

TRAITÉ
D'ANATOMIE COMPARÉE
DES ANIMAUX DOMESTIQUES

TRAITÉ D'ANATOMIE COMPARÉE DES ANIMAUX DOMESTIQUES

PAR

A. CHAUVEAU

PROFESSEUR A L'ÉCOLE VÉTÉRINAIRE DE LYON

DEUXIÈME ÉDITION

REVUE ET AUGMENTÉE AVEC LA COLLABORATION

DE

S. ARLOING

Ex-chef des travaux anatomiques à l'École vétérinaire de Lyon
Professeur à l'École vétérinaire de Toulouse



PARIS

J.-B. BAILLIÈRE ET FILS

LIBRAIRES DE L'ACADÉMIE DE MÉDECINE

Rue Hautefeuille, 19, près du boulevard Saint-Germain

1871

Tous droits réservés.

AVANT-PROPOS

Des circonstances indépendantes de ma volonté m'ont empêché de publier plus tôt cette deuxième édition de mon *Traité d'anatomie*. Le public auquel ce livre s'adresse ne perdra rien à ce retard, qui m'a permis de me procurer le concours d'un de mes élèves les plus distingués et les plus aimés.

Les travaux de physiologie pathologique et de médecine expérimentale auxquels je consacre mes efforts et mes ressources ne m'auraient pas laissé le temps, il y a quelques années, de faire autre chose qu'une simple réimpression de ma première édition. Il m'eût fallu laisser subsister les importantes lacunes qu'elle contenait, et renoncer à la refondre d'après le plan nouveau que j'avais conçu, avant même que cette première édition fût terminée.

Grâce à la collaboration de M. Arloing, initié de longue

date à mes projets et aux détails d'exécution qu'ils comportaient dans mon esprit, cette refonte a pu être opérée, et mon *Traité d'anatomie comparée des animaux domestiques* est devenu ainsi un livre presque nouveau.

Je ne chercherai pas à faire ressortir l'importance des modifications et des additions considérables que cette refonte a entraînées, ni les améliorations que les éditeurs ont introduites dans l'exécution matérielle.

Il suffira d'ouvrir le livre pour se convaincre de ces avantages.

A. CHAUVEAU.

Lyon, 15 mars 1871.

TRAITÉ

D'ANATOMIE COMPARÉE

DES ANIMAUX DOMESTIQUES

CONSIDÉRATIONS GÉNÉRALES

DÉFINITION ET DIVISION DE L'ANATOMIE

L'*anatomie* est la science de l'organisation ; elle étudie la structure des êtres animés quand la vie les a quittés. Elle comprend deux grandes divisions : l'*anatomie physiologique*, qui décrit les organes sains, et l'*anatomie pathologique*, qui a pour objet la description des organes malades.

L'*anatomie physiologique* embrasse à son tour :

1° L'*anatomie générale*, qui s'occupe des matières ou des tissus similaires du corps animal, au point de vue de leur texture, de leurs propriétés physiques, chimiques et physiologiques, sans distinction des organes dans lesquels existent ces tissus. L'étude particulière des éléments anatomiques entrant dans la constitution des tissus reçoit le nom d'*histologie*.

2° L'*anatomie descriptive*, qui étudie la situation, la forme, les rapports des organes et l'arrangement relatif des divers tissus qui les composent, abstraction faite de la structure et des propriétés de ces tissus.

Si cette étude s'applique à une seule espèce, on l'appelle *anatomie spéciale*. Exemple : l'anatomie de l'homme, ou *anthropotomie* ; l'anatomie du cheval, ou *hippotomie*.

Quand l'anatomie descriptive embrasse l'étude de l'organisation dans tout le règne animal et recherche les *différences* qui caractérisent le même organe ou la même série d'organes dans chaque classe, famille, genre ou espèce, on la nomme *anatomie comparée*. Restreinte à nos animaux domestiques, cette étude constitue l'*anatomie vétérinaire*.

L'*anatomie philosophique* ou *transcendante* diffère de l'anatomie comparée en ce qu'elle signale les *analogies* des organes ou des appareils pour montrer la simplicité du plan de la nature dans les lois générales de l'organisation.

Enfin, si l'anatomie descriptive se borne à indiquer les rapports qui existent entre les divers organes d'une région, en vue surtout du manuel opératoire et du diagnostic des maladies externes, elle prend les noms d'*anatomie topographique*, des *régions*, *chirurgicale*.

ÉNUMÉRATION ET CLASSIFICATION DES ESPÈCES ANIMALES DOMESTIQUES

Ce livre a pour objet l'anatomie vétérinaire. Les animaux qui en font le sujet appartiennent à la classe des mammifères et à celle des oiseaux.

Les mammifères domestiques de nos climats ont des représentants dans un grand nombre d'ordres. Ainsi, on trouve parmi eux :

- 1° Des carnassiers, le *Chat* et le *Chien*;
- 2° Un rongeur, le *Lapin*;
- 3° Un pachyderme, le *Porc*;
- 4° Des solipèdes ou jumentés, le *Cheval*, l'*Âne*; le produit du bandet avec la jument, c'est-à-dire le *Mulet*, et celui du cheval avec l'ânesse, connu sous le nom de *Bardeau*;
- 5° Des ruminants, le *Bœuf*, le *Mouton*, la *Chèvre* et le *Dromadaire*.

Quant aux oiseaux de basse-cour, ils se rangent :

- 1° Dans l'ordre des gallinacés, genres *Coq*, *Pintade*, *Dindon* et *Pigeon*;
- 2° Dans l'ordre des palmipèdes, les *Oies* et les *Canards*.

Girard a proposé, pour les mammifères domestiques, une classification spéciale basée sur le nombre des doigts qui terminent chacun de leurs membres. Il établit quatre catégories : la première comprend le cheval, l'âne, le mulet et le bardeau, qui prennent le nom de *monodactyles*, parce que leur région digitée se compose d'un doigt unique. Dans la deuxième entrent, sous la qualification de *didactyles* ou *bisulques*, les animaux à deux doigts, c'est-à-dire le bœuf, le mouton et la chèvre. Dans la troisième, celle des *tétradactyles réguliers*, se trouve rangé le porc, dont chaque membre présente quatre doigts. Enfin le chien et le chat, qui possèdent le plus souvent quatre doigts aux membres postérieurs et cinq aux membres antérieurs, forment la catégorie des *tétradactyles irréguliers*.

Nous ne suivrons point cette nomenclature, car elle est en opposition avec les lois générales de l'organisation. En effet, l'anatomie philosophique a démontré qu'il n'existe pas d'animaux véritablement monodactyles, didactyles, etc.; tous sont matériellement ou virtuellement pentadactyles.

Nous croyons donc qu'il vaut mieux s'en tenir à la classification établie par les zoologistes, parce que cette manière de faire évite toute confusion dans le langage scientifique, qui doit rester le même pour toutes les personnes qui s'occupent d'anatomie.

Le régime, les mœurs, apportent dans l'organisation des animaux domestiques des différences qui paraissent très-grandes au premier abord. En réalité, ces différences ne sont pas aussi profondes. Aussi, pour arriver à faire l'anatomie descriptive de tous ces animaux, nous ne les passerons pas en revue les uns après les autres, en donnant pour chacun d'eux la description de chaque organe. Nous prendrons un type qui, le plus habituellement, sera le cheval, et nous comparerons brièvement à ce type tous les autres sujets. Le plus souvent nous décrirons, sans quitter le cheval, tous les organes d'un appareil. Et ensuite nous étudierons les mêmes organes dans les autres espèces et en suivant le même ordre. Dans cette comparaison, les animaux seront généralement classés d'après leur valeur comme sujets domestiques. Mais nous ferons des

exceptions à cette règle créée par nos devanciers chaque fois que nous pourrions en retirer quelque bénéfice au point de vue de la concision ou de la clarté de l'exposition.

IDÉE GÉNÉRALE SUR L'ORGANISATION DES ANIMAUX

ORDRE SUIVI POUR EN ÉTUDIER LES APPAREILS

Le corps des animaux, formé par la matière organisée, renferme des liquides et des solides.

Les liquides sont très-abondants dans l'économie animale; non-seulement ils remplissent certains systèmes de canaux ménagés pour eux, mais ils imprègnent encore toutes les parties solides du corps. Leur importance est très-grande, car sans eux les solides organiques seraient frappés de mort; un élément privé d'humidité est un élément privé de la vie.

Ils varient dans leur nature et leur composition. A part les liquides qui imbibent les parties solides, il n'en est pas un qui soit complètement amorphe. Toujours au sein d'une liqueur tenant en dissolution de la matière organisée, on voit des éléments figurés que nous signalerons un peu plus loin. Exemple : le sang et la lymphe.

Pour étudier les solides organiques, nous allons procéder du simple au compliqué.

ÉLÉMENTS. — La matière organisée solide se présente sous la forme de particules plus ou moins volumineuses, mais dans tous les cas invisibles à l'œil nu, auxquelles on donne le nom d'*éléments anatomiques*. Ils peuvent être réduits à trois principaux : la granulation, la cellule et la fibre.

Granulations. — Ce sont les plus petits éléments figurés que l'on connaisse. Les granulations peuvent être en suspension dans les liquides animaux ou libres entre les autres éléments, ou bien encore renfermées à l'intérieur des cellules. Leur nature n'est pas toujours la même : elles sont *protéiques* ou *graisseuses*. On les appelle *pigmentaires* quand elles présentent une coloration brune.

Cellules. — La cellule est l'élément anatomique par excellence.

On peut se la représenter à l'esprit par un amas microscopique d'une substance azotée, visqueuse ou légèrement granuleuse, douée d'une vitalité extrême. Souvent, au sein de ce *protoplasma* (on l'appelle ainsi), on aperçoit un noyau pourvu d'un nucléole, et, à sa périphérie, on découvre une membrane enveloppante. Il ne faut pas oublier que la membrane d'enveloppe, voire même le noyau, ne sont pas forcément des parties constitutives de la cellule.

La cellule vit comme l'organisme entier : elle se nourrit, grandit, se multiplie, absorbe, sécrète, se meut, etc. C'est comme un animal complet, mais un animal microscopique.

La forme de la cellule varie beaucoup; il en est de même de son volume, de sa nature. On a donc pu lui donner des noms différents.

Il est des cellules arrondies, polyédriques, fusiformes, étoilées, etc. Il en est qui ont un diamètre de 0^m,006, d'autres de 0^m,1.

Les cellules se multiplient suivant plusieurs modes : 1° par division du noyau et segmentation du protoplasma à l'intérieur de la membrane d'enveloppe (*multiplication endogène*); 2° par étranglement, puis division du noyau, du protoplasma et de la mem-

brane d'enveloppe (*multiplication par fissiparité*) ; 3° par une sorte de bourgeonnement de la membrane d'enveloppe, par étranglement et séparation du bourgeon ainsi développé (*gemmation*).

Un grand nombre de cellules ne restent dans cet état que temporairement. Par suite de modifications que nous ne pouvons développer ici, elles se convertissent en fibrilles ou en d'autres éléments, dans lesquels il est difficile de reconnaître la cellule.

Les autres persistent à l'état de cellules : alors elles se développent, vivent et meurent ensuite de plusieurs manières. Tantôt elles s'usent par le contact de corps étrangers, comme à la surface de la peau ; tantôt elles se liquéfient, comme dans quelques glandes ; tantôt enfin elles subissent la dégénérescence graisseuse, qui les mène insensiblement à une destruction complète.

Les cellules permanentes ont été rangées sous les dénominations suivantes :

1° *Hématies ou globules rouges*, qui se rencontrent en suspension dans le sang ; ils sont arrondis ou elliptiques ;

2° *Leucocytes ou globules blancs*, qui nagent dans le sang, la lymphe, le chyle ;

3° *Cellules connectives*, comprenant la cellule connective proprement dite, la cellule plasmatique et la cellule adipeuse ;

4° *Cellules médullaires*, formant les éléments principaux de la moelle des os (myéloplaxes et médullocelles) ;

5° *Cellule contractile*, qui constitue la base du tissu musculaire ;

6° *Cellule nerveuse*, qui se rencontre dans les centres encéphalo-rachidiens et dans les ganglions des systèmes cérébro-spinal et sympathique ;

7° *Cellule épithéliale*, comprenant les cellules épithéliales proprement dites situées à la surface de la peau et des muqueuses, et les cellules glandulaires.

Fibres. — La fibre est un élément anatomique allongé, de dimension et de composition variables. La fibre peut être très-fine et représentée par une seule ligne, ou bien elle est plus grosse et figurée par deux lignes plus ou moins écartées l'une de l'autre. Elle est homogène dans toute sa masse, ou bien le contenu est distinct de l'enveloppe.

La vitalité des fibres n'est pas comparable à celle des cellules. Après qu'elles sont formées, elles ne font que se nourrir ; elles ne peuvent se multiplier par elles-mêmes.

On distingue dans l'économie animale quatre espèces de fibres : la *fibre connective*, la *fibre élastique*, la *fibre musculaire* et la *fibre nerveuse*.

TISSUS. — Les éléments que nous venons de décrire rapidement, en se réunissant, en se groupant de différentes façons, forment les tissus.

Quelques tissus sont constitués par une seule espèce d'éléments : ce sont les tissus simples. Exemple : les épithéliums.

Le plus grand nombre est formé par la réunion de plusieurs éléments différents : ce sont les tissus composés. Exemple : tissu nerveux.

On remarque encore des tissus dans lesquels il existe une substance intercellulaire fondamentale, et des tissus manquant de substance intercellulaire. Ceux-ci sont peu nombreux, car les vaisseaux et les nerfs peuvent, dans certains tissus, être considérés comme de la substance intercellulaire.

Les caractères anatomiques, physico-chimiques et physiologiques des tissus répètent, on le devine sans peine, les propriétés anatomiques, physico-chimiques et physiologiques des éléments qui entrent dans leur constitution.

On ne distingue que quatre tissus fondamentaux, en se basant sur les caractères morphologiques, chimiques et physiologiques des éléments.

En premier lieu, on doit signaler le *tissu de substance conjonctive*, qui, à raison de quelques caractères différentiels, peut être subdivisé en : *tissu gélatineux*, *tissu conjonctif*, *tissu élastique*, *tissu cartilagineux* et *tissu osseux*.

Arrive ensuite le *tissu de cellules*, formé entièrement par des cellules persistantes. Il comprend le *tissu épithélial* et le *tissu glandulaire*.

Les cellules du tissu épithélial peuvent affecter des arrangements différents. Si elles sont disposées sur une seule rangée, il en résulte un *épithélium simple*; si elles se superposent, on obtient un *épithélium stratifié*. Suivant la forme des cellules de la couche superficielle, l'épithélium sera *polyédrique*, *pavimenteux*, *cylindrique* ou *sphérique*. Dans certains points, ces cellules superficielles sont garnies de cils vibratiles : l'épithélium est dit alors *vibratile*.

En troisième lieu, se place le *tissu musculaire*, qui peut être divisé en *tissu musculaire à fibres lisses* et *tissu musculaire à fibres striées*.

Enfin on trouve le *tissu nerveux*, qui se présente sous deux aspects : la substance blanche et la substance grise. La première est entièrement formée par des fibres nerveuses, la seconde par des fibres et des cellules nerveuses.

ORGANES. — On appelle *organe* une agglomération de tissus ayant une forme déterminée et une fonction à remplir. Les organes sont donc constitués par les tissus, comme les tissus eux-mêmes sont constitués par les éléments anatomiques.

Tous les organes des animaux sont déposés entre deux membranes nommées *membranes limitantes* ou *tégumentaires*, qui se continuent l'une avec l'autre au pourtour des ouvertures naturelles. Ce sont la peau et les muqueuses, dans la composition desquelles il entre une couche de tissu conjonctif recouverte par un épithélium.

On distingue des organes pleins et des organes creux.

Parmi les premiers, un certain nombre remplissent le rôle de support : tels sont les organes formés par le tissu conjonctif, et en particulier les cartilages et les os.

D'autres sont chargés de produire les mouvements : ce sont les muscles sous leurs deux formes. L'action des muscles se communique directement aux organes à mouvoir, ou bien elle se transmet par l'intermédiaire d'autres organes, tels que les tendons, les aponévroses.

Les organes nerveux centraux, les nerfs proprement dits, les glandes vasculaires sanguines, appartiennent à ce groupe des organes pleins.

Quant aux organes creux, ils sont partout tapissés par la membrane tégumentaire interne ou muqueuse. Exemple : le poumon, l'estomac. Signalons encore les vaisseaux formés par des membranes élastiques et contractiles disposées en canaux, dans lesquels circulent le sang et la lymphe; et enfin les membranes séreuses, qui tapissent l'intérieur des cavités splanchniques, et la surface des organes que ces cavités renferment.

APPAREILS. — Les organes sont très-nombreux dans l'économie animale; aussi, pour en faire une étude fructueuse, on a dû les classer méthodiquement d'après leurs affinités physiologiques. On a donc rassemblé dans une même catégorie tous ceux qui sont préposés à la même finalité physiologique, et l'on a donné à cette collection le nom d'*appareil*.

Un appareil, c'est donc l'ensemble de tous les organes d'un animal qui concourent au même but, qui servent à l'accomplissement de la même fonction.

Nous décrirons successivement, et dans l'ordre suivant, les différents appareils qui composent l'organisme :

- 1° *Appareil de la locomotion;*
- 2° *Appareil de la digestion;*
- 3° *Appareil de la respiration;*
- 4° *Appareil de la dépuration urinaire;*
- 5° *Appareil de la circulation;*
- 6° *Appareil de l'innervation;*
- 7° *Appareil des sens;*
- 8° *Appareil de la génération.*

Nous terminerons enfin par l'exposition abrégée de l'évolution du fœtus et de ses annexes.

LIVRE PREMIER

APPAREIL DE LA LOCOMOTION

L'appareil de la locomotion se compose de tous les organes qui servent à l'exercice des mouvements que peut exécuter l'animal. C'est, à coup sûr, l'un des plus importants de l'économie, par le nombre et le volume des pièces qui le forment, et par le concours nécessaire qu'il prête à la plupart des autres appareils pour l'accomplissement des actes physiologiques auxquels ils sont préposés.

Il est constitué par deux espèces d'organes : les *os* et les *muscles*. — Les *os*, durs et résistants, d'apparence pierreuse, sont de véritables leviers inertes, réunis entre eux par des *articulations* solides et mobiles qui leur permettent de jouer les uns sur les autres avec la plus grande facilité, tout en maintenant leurs rapports. — Les *muscles*, groupés autour des précédents et attachés sur eux, sont des organes mous qui jouissent de la propriété de se raccourcir, dans certaines conditions déterminées, et d'entraîner dans ce mouvement les os sur lesquels ils sont fixés par leurs extrémités. — Les premiers sont tout à fait passifs dans leur jeu. Les seconds représentent les organes véritablement actifs de la locomotion, c'est-à-dire les puissances destinées à mouvoir les leviers osseux.

Nous aborderons successivement :

- 1° L'étude des os, branche particulière de l'anatomie descriptive, qui a reçu le nom d'*ostéologie* ;
 - 2° L'étude des articulations, ou l'*arthrologie* ;
 - 3° L'étude des muscles, ou la *myologie*.
-

PREMIÈRE SECTION

DES OS

CHAPITRE PREMIER

DES OS EN GÉNÉRAL

Les os proprement dits n'existent que chez les animaux vertébrés, dont ils constituent le principal caractère zoologique. Ils forment, dans le corps de l'animal, une charpente intérieure qui en consolide l'édifice tout entier et qui lui donne sa forme générale et ses dimensions. Nous devons, avant d'entreprendre la description particulière de chacun d'eux, les envisager d'une manière générale. Cette étude comprendra : 1° la description du *squelette* ; 2° l'indication sommaire des principes généraux qu'il importe de connaître pour comprendre les détails des descriptions spéciales.

ARTICLE PREMIER. — DU SQUELETTE.

L'ensemble des os considérés dans leurs rapports naturels constitue le *squelette*. Il suffit, pour préparer le squelette d'un animal quelconque, de débarrasser les os des parties molles qui les entourent. Le squelette sera dit *naturel* si l'on respecte dans

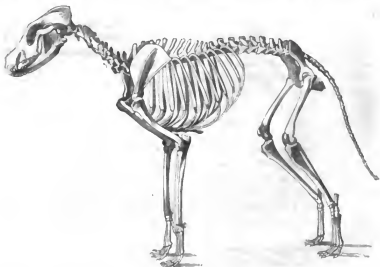

FIG. 1. — Squelette de chien.

cette opération les ligaments qui réunissent naturellement les diverses pièces osseuses. Il s'appellera *squelette artificiel* si les ligaments ont été détruits et qu'il ait été nécessaire

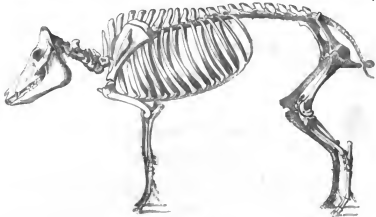

FIG. 2. — Squelette de porc.

de les remplacer par des liens étrangers à l'organisation, comme des fils de fer ou de laiton.

Le squelette se divise en *tronc* et en *membres*.

Le *tronc* offre à étudier, sur la ligne médiane, le *rachis* ou la *colonne vertébrale*, tige flexueuse qui mesure toute la longueur de l'animal et qui se compose d'une série de pièces distinctes articulées les unes à la suite des autres. — Cette tige supporte antérieurement la *tête*, renflement pyramidal qui résulte lui-même de l'assemblage



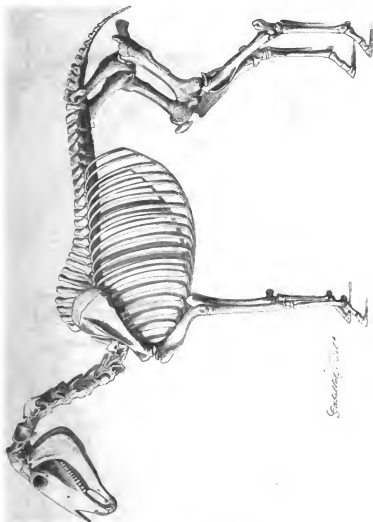

FIG. 3. — Squelette de cheval.

d'un grand nombre de petits os. — De chaque côté de la partie moyenne du rachis, on voit se détacher les arcs osseux qui ont reçu le nom de *côtes*, et qui viennent s'appuyer directement ou indirectement, par leur extrémité inférieure, sur un os

unique appelé *sternum*. Ces arcs osseux circonscrivent ainsi le *thorax*, cavité spacieuse destinée à loger les principaux organes de la respiration et de la circulation.

Les membres, au nombre de quatre, deux *antérieurs* et deux *postérieurs*, sont les

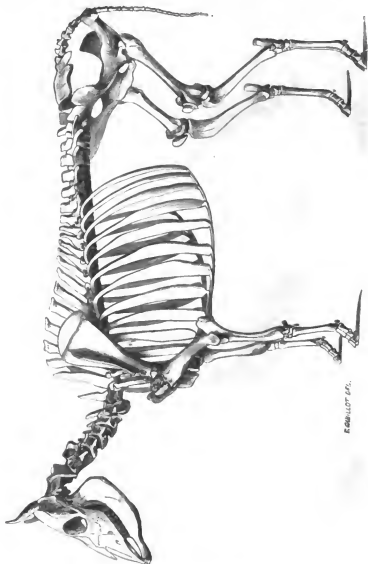

FIG. 4. — Squelette de vache.

appendices qui supportent le tronc. Chacun d'eux représente une colonne brisée en plusieurs rayons qui s'appuient les uns sur les autres, en formant généralement des

angles plus ou moins ouverts. — Les *membres antérieurs* sont décomposés chacun en quatre régions principales : l'*épaule*, appliquée contre la partie antérieure du thorax ; le *bras*, qui succède à l'épaule ; l'*avant-bras* et le *pied*. — Les *membres postérieurs* comprennent également quatre régions : la *hanche* ou le *bassin* qui est articulé avec la partie postérieure du rachis ; la *cuisse*, la *jambe* et le *pied postérieur*.

Chez les oiseaux, les membres postérieurs seuls remplissent le rôle de colonnes de soutien. Les membres antérieurs, conformés pour le vol, constituent les *ailes*.

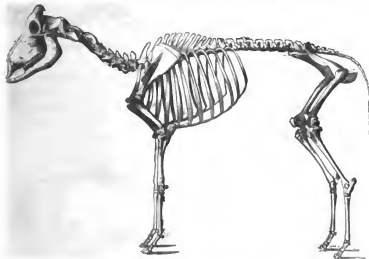

FIG. 5. — Squelette de Brebis.

Le nombre des os qui entrent dans la composition du squelette de nos animaux domestiques arrivés à l'âge adulte varie d'une espèce à l'autre. Ils se répartissent dans les régions que nous venons de reconnaître au tronc et aux membres de la manière indiquée par le tableau suivant :

DÉSIGNATION.	SOLIPÈDES (1)	RUMINANTS.	PORC.	CHIEN (2).
Colonne vertébrale (3).....	44	43	42	43
Tête (4)	28	28	29	28
Thorax.....	37	27	29	27
Épaule.....	1 — 2	1 — 2	1 — 2	1 — 2
Bras.....	1 — 2	1 — 2	1 — 2	1 — 2
Avant-bras.....	2 — 4	2 — 4	2 — 4	2 — 4
Pied antérieur.....	16 — 32	20 — 40	36 — 72	36 — 72
Bassin.....	1 — 2	1 — 2	1 — 2	1 — 2
Cuisse.....	1 — 2	1 — 2	1 — 2	1 — 2
Jambe.....	3 — 6	3 — 6	3 — 6	3 — 6
Pied postérieur.....	15 — 30	19 — 38	36 — 72	32 — 64

(1) On trouve une vertèbre lombaire en moins chez l'âne et quelquefois chez le mulet.

(2) Nous n'avons point tenu compte de l'os pénien.

(3) Le sacrum compte pour un seul os, et le nombre des vertèbres coccygiennes est évalué en moyenne à 12 chez le cheval, à 16 chez le bœuf, à 14 chez le porc et à 15 chez le chien.

(4) L'hyoïde compris et compté pour un seul os.

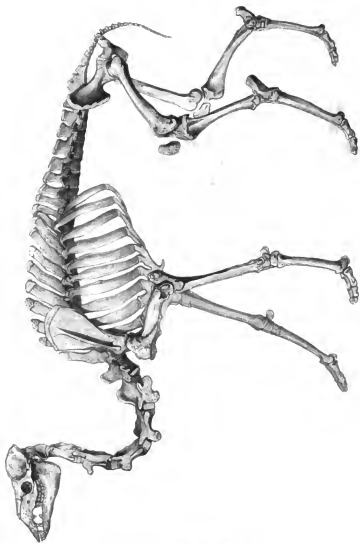

Fig. 6. — Squelette de dromadaire.

ART. II. — PRINCIPES GÉNÉRAUX APPLICABLES A L'ÉTUDE DE TOUS LES OS.

La description d'un os, quel qu'il soit, comprend l'indication de son *nom*, de sa *situation*, de sa *direction*, de sa *conformation*, de sa *structure* et de son *mode de développement*.

NOM.

La nomenclature ostéologique ne repose sur aucune base capable de lui imprimer un cachet méthodique. Ainsi, on trouve des os qui tirent leur nom de leur forme (exemple : le péroné); d'autres, de leur ressemblance avec des objets connus (le tibia, le vomer). Quelques-uns l'empruntent à leur position (les côtes), ou à leurs usages (l'axis, le pariétal). Plusieurs tentatives ont été essayées pour ramener la nomenclature des os à des règles plus précises et plus uniformes; mais les nouvelles dénominations qui ont été proposées n'ont pas été sanctionnées par l'usage.

SITUATION.

La situation d'un os doit être envisagée de deux manières : 1° *relativement au plan médian du corps*; 2° *relativement aux autres parties du squelette*.

A. *Situation relative au plan médian du corps*. — On appelle *plan médian*, et improprement *ligne médiane*, un plan fictif, vertical, passant par le milieu du squelette qu'il divise, d'avant en arrière, en deux parties égales. — Les os peuvent être situés sur le plan médian; dans ce cas, il n'en existe qu'un seul de chaque espèce, et on les dit *impairs*; ils sont encore appelés os *symétriques*, parce que le plan médian les partage en deux moitiés latérales exactement semblables. — Les os disposés d'une manière régulière et en double sur les côtés de la ligne médiane portent, pour cette raison, le nom d'*os pairs*; on les appelle aussi os *asymétriques*, parce que leur forme ne permet pas de les séparer, en aucun sens, en deux moitiés semblables. Par contre, un os pair présente toujours la plus parfaite symétrie avec celui du côté opposé.

B. *Situation relative aux autres parties du squelette*. — Indiquer la situation d'un os considéré à ce point de vue, c'est faire connaître la place qu'il occupe dans la région à laquelle il appartient, et les rapports qu'il peut avoir avec les régions voisines. Ainsi le radius est situé en avant du cubitus entre l'os du bras et le carpe.

DIRECTION.

Elle est absolue ou relative. La direction d'un os peut être verticale, horizontale ou oblique. Exemple : Le scapulum est placé dans une direction oblique de haut en bas et d'arrière en avant.

CONFIGURATION DES OS.

FORME. — Elle est absolue ou relative.

A. *Forme absolue*. — La forme absolue d'un os est celle qu'il doit au rapport existant entre les trois dimensions : longueur, largeur et épaisseur. — a. Un os dans lequel une des dimensions l'emporte de beaucoup sur les deux autres, est un *os long* : exemple, le fémur. Tous les os longs sont creusés à l'intérieur d'une cavité allongée, la cavité médullaire. Les os longs appartiennent exclusivement aux membres. On trouve, dans l'économie animale, des os qui leur ressemblent par leurs dimensions, mais qui manquent de cavité médullaire : exemple, les côtes. Ils diffèrent essentiellement des véritables os longs : aussi les a-t-on distingués sous le nom d'*os allongés*. — b. Un os qui offre deux dimensions beaucoup plus développées que la troisième est un *os plat* ou *large* : Exemple, le pariétal. Les os de cette catégorie, dépourvus de cavité médullaire, se rencontrent dans la tête et les régions supérieures des membres. — c. Un os qui pré-

sente à peu près le même développement dans toutes ses dimensions s'appelle un *os court* : exemple, l'astragale. Privés comme les précédents de cavité médullaire, les os courts se trouvent dans le rachis et dans quelques régions des membres.

B. Forme relative. — Faire connaître la forme relative d'un os, c'est indiquer la ressemblance plus ou moins exacte qu'il peut avoir avec des figures géométriques ou des objets connus. Ainsi le scapulum est un os de forme triangulaire.

PARTICULARITÉS EXTÉRIEURES DES OS. — Elles appellent fortement l'attention, parce qu'elles modifient la forme générale des os, et qu'elles aident singulièrement à faire reconnaître chacun d'eux parmi tous les autres. Ces particularités, véritables marques distinctives qui permettent d'établir avec précision le signalement des os, sont toujours, ou des éminences, ou des cavités.

Éminences. — Les éminences qui font relief à la surface des os se répartissent dans deux catégories différentes. Les unes concourent à former les articulations qui joignent les os entre eux ; on les nomme *éminences articulaires*, et on les distingue en *éminences diarthrodiales* et en *éminences synarthrodiales*, suivant qu'elles appartiennent à des articulations mobiles ou à des articulations immobiles. Les autres, destinées généralement aux insertions des ligaments et des muscles, sont appelées *éminences d'implantation* ou *non articulaires*.

Les *éminences synarthrodiales* sont toujours des dentelures plus ou moins profondes et plus ou moins finement découpées.

Les *éminences diarthrodiales* sont volumineuses, lisses et recouvertes de cartilage dans l'état frais. Elles s'appellent têtes et condyles : *têtes*, quand elles figurent un segment de sphère (tête du fémur, tête de l'humérus) ; *condyles*, lorsqu'elles représentent un segment d'ovuide coupé parallèlement à son grand axe (condyles du fémur).

Les *éminences non articulaires* reçoivent des noms très-variés. Si ces éminences sont volumineuses, bien détachées du reste de l'os, on les appelle des *apophyses*. Les apophyses possèdent des qualificatifs tirés de l'analogie qu'on a trouvée entre leur forme et celle d'un objet connu. (Ex. apophyses styloïdes, clinoides, coronoides, coracoïdes, etc.) On donne aux éminences non articulaires le nom de *protubérances*, *tubérosités*, quand elles sont larges, arrondies et peu détachées. Enfin, on les appelle *lignes*, *crêtes*, lorsqu'elles sont étroites et très-allongées.

Cavités. — Les cavités des os ont été divisées également en *cavités articulaires* et en *cavités non articulaires*.

Les premières répondent aux éminences de même nom dans les jointures osseuses. Elles prennent le nom de *cavités glénoïdes*, quand elles sont ovalaires et peu profondes ; et celui de *cavités cotyloïdes*, quand elles sont profondément excavées, comme une écuelle ou une cupule de gland (cavité glénoïde du scapulum, cavité cotyloïde du coxal).

Les cavités non articulaires servent, soit à des implantations ligamenteuses et musculaires, soit au passage de vaisseaux, de nerfs ou de tendons, etc.

On les appelle *gouttières* ou *coulisses*, quand elles sont larges, profondes et lisses ; *sillons*, quand elles sont longues, étroites et lisses à leur fond ; *rainures*, lorsqu'elles sont étroites et rugueuses. Le nom d'*impressions digitales* est donné aux excavations des os qui semblent produites par la pression du doigt. Les *fosses*, les *sinus*, les *cellules*, les *échancrures*, sont encore des cavités non articulaires des os. Les sinus et les cellules sont formés par des espaces vides à l'intérieur des os ; les échancrures, par des cavités creusées sur le bord des os.

Lorsqu'une cavité traverse un os de part en part, on lui donne le nom de *trou*. Si ce trou présente une certaine longueur, on l'appelle *conduit* ou *canal*. Les *fentes* sont des trous longs et étroits; les *hiatus*, des ouvertures larges et à contours irréguliers.

RÉGIONS DES OS. — Quand on veut décrire les éminences et les cavités extérieures d'un os, il est essentiel de ne point les signaler au hasard en passant indifféremment des unes aux autres. Pour éviter les difficultés qui résulteraient de l'application d'un système aussi peu rationnel, il convient de diviser l'os que l'on veut étudier en plusieurs régions dans lesquelles on recherche tour à tour les particularités extérieures qu'elles peuvent présenter.

Nous devons donner ici la marche générale à suivre pour établir les régions d'un os long, d'un os large et d'un os court.

a. Un os long se divise toujours en trois parties : un corps et deux extrémités. Le *corps* ou *partie moyenne*, ou encore la *diaphyse*, est la partie la plus étroite de l'os. Il représente un solide géométrique qui se rapproche plus ou moins d'un prisme très-allongé. On étudiera donc dans le corps d'un os long autant de faces et autant d'angles plans ou de bords que le prisme qu'il représente en offrira.

Quant aux *extrémités* ou *épiphyes*, ce sont des renflements plus ou moins considérables, présentant des surfaces articulaires et des surfaces destinées à des insertions musculaires ou ligamenteuses.

b. Un os plat aura nécessairement deux *faces*, des *bords* et des *angles*.

c. Un os court présente à décrire des faces en plus ou moins grand nombre, et des angles plans et saillants qui sont souvent négligés à cause de leur peu d'importance.

CONFORMATION INTÉRIEURE DES OS.

Des coupes faites en divers sens dans l'épaisseur des os montrent que leur conformation intérieure varie suivant qu'ils appartiennent à la catégorie des os longs, des os plats ou des os courts. La diaphyse des os longs est creusée d'une vaste cavité fusiforme; c'est le canal médullaire. Le canal médullaire est absent dans les os plats et les os courts. Les parois du canal médullaire sont formées par un tissu osseux très-condensé, à pores à peine visibles à l'œil nu, que l'on appelle *substance compacte*. Les extrémités des os longs sont entourées par une couche mince de substance compacte, et le reste de leur masse est constituée par de la *substance spongieuse*, tissu osseux creusé de cellules ou d'aréoles très-larges qui communiquent toutes entre elles. Le canal médullaire et les aréoles de la substance spongieuse sont remplis par une substance de nature cellulo-graisseuse, la *moelle des os*. Les os plats sont constitués par une couche de substance spongieuse comprise entre deux lames de substance compacte. Dans certains points de leur étendue, la substance spongieuse disparaît et l'os se trouve formé par une seule lame de tissu compacte. Les os courts possèdent un noyau de substance spongieuse enveloppé par une couche plus ou moins épaisse de substance compacte.

La substance compacte des os étant très-résistante, on la trouve dans tous les points qui supportent de violents efforts. La substance spongieuse est très-légère sous un grand volume; aussi la trouve-t-on dans les parties élargies des os, auxquels elle donne plus d'étendue sans augmenter sensiblement leur poids.

STRUCTURE DES OS.

Les os sont formés d'un *tissu propre*, entouré à l'extérieur par une membrane

particulière, le *périoste*, et pénétré à l'intérieur par la *moelle*, des *vaisseaux* et des *nerfs*.

Tissu propre. — La texture du tissu propre des os varie un peu dans la substance compacte et dans la substance spongieuse.

Le tissu compact se compose d'une substance fondamentale, amorphe ou légèrement granulée, blanchâtre et plus ou moins opaque, selon l'épaisseur sous laquelle elle se présente.

Cette substance fondamentale est creusée d'une infinité de canalicules vasculaires, appelés *canaux de Havers* (fig. 7, a). Ces canaux, larges de 0^{mm},1 à 0^{mm},2, sont parallèles entre eux et parallèles au grand axe de l'os; ils communiquent souvent ensemble par des branches transversales. Les plus superficiels viennent s'ouvrir à la surface de l'os, au-dessous du périoste (fig. 8), les plus profonds dans le canal médullaire, et un certain nombre se terminent dans les aréoles de la substance spongieuse.

FIG. 7. — Canal de Havers, coupé transversalement, et ostéoplastes.

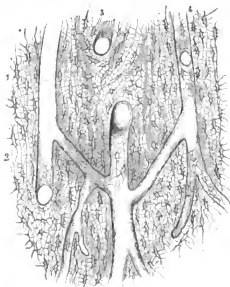

FIG. 8. — Coupe longitudinale du tissu osseux (*).

Les parois de ces canaux sont constituées par plusieurs lamelles concentriques de substance fondamentale. Dans l'épaisseur de ces lamelles se trouvent plongés les éléments essentiels du tissu osseux, c'est-à-dire les ostéoplastes. Ce sont de petites cavités tapissées par une membrane de cellule, et garnies, sur leur circonférence, d'un grand nombre de petits prolongements canaliculés, qui communiquent avec les ostéoplastes voisins ou avec les canaux de Havers. Sur une lamelle osseuse desséchée, les ostéoplastes paraissent noirs à la lumière transmise, et blancs et brillants à la lumière directe; cet aspect avait fait supposer qu'ils étaient formés par de petits amas de matière calcaire. Aujourd'hui on sait parfaitement que ce sont de petites cavités ramifiées, logant une cellule imprégnée de liquide.

(*) 1, Canal de Havers; 2, anastomose transversale jetée entre deux canaux de Havers; 3, canal de Havers coupé en travers et entouré de systèmes de lamelles; 4, ostéoplastes.

Dans le tissu spongieux, on ne voit pas de canaux de Havers; les ostéoplastes sont irrégulièrement disposés dans l'épaisseur de la substance fondamentale qui constitue les cloisons des aréoles de ce tissu.

Quel qu'il soit, le tissu propre des os se compose d'une trame de substance organique, à base de gélatine, dans laquelle sont déposés des phosphates et carbonates calcaires, qui donnent à ce tissu sa dureté caractéristique. Il est facile de rendre évidente cette composition en plongeant un os quelconque dans les acides chlorhydrique ou azotique étendus d'eau. Les acides dissolvent les sels calcaires et respectent la trame organisée. Aussi, après quelques jours de macération, l'os est devenu flexible comme du cartilage et a perdu une partie de son poids, quoiqu'il ait conservé le même volume. On peut faire la contre-partie de cette opération, en soumettant un os à l'action du feu. Cet os est rendu alors tout à fait friable, parce qu'on a détruit la trame organique sans attaquer les sels calcaires qu'elle contient.

Périoste. — C'est une membrane fibreuse, très-vasculaire et nerveuse, qui recouvre l'os en entier, à l'exception des surfaces articulaires. Son épaisseur et son adhérence ne sont pas les mêmes partout. Par sa face interne, elle répond à la surface de l'os; par sa face externe, elle se confond avec l'insertion des tendons et des ligaments, ou avec le tissu conjonctif ambiant.

Le périoste peut se décomposer en deux couches, bien qu'elles ne soient pas très-distinctes. La couche superficielle est essentiellement fibreuse; elle est formée par un mélange de fibres connectives et élastiques et de cellules plasmatiques. Quant à la couche profonde, elle renferme bien un tissu conjonctif peu serré, mais elle contient surtout des fibres élastiques et des cellules arrondies ou fusiformes plus ou moins volumineuses. On l'appelle *couche ostéogène*.

Moelle. — La moelle est une substance grasse, pulpeuse, qui remplit le canal médullaire et les aréoles du tissu spongieux des os. Assez consistante et d'une teinte rosée dans les os des jeunes animaux, la moelle devient diffluente et jaunâtre dans les os des sujets avancés en âge. Sous le premier état, elle ne renferme que des traces de graisse; tandis que, sous le second, elle en contient les 96/100 de son poids. La moelle osseuse se compose : 1° de quelques trabécules d'un tissu conjonctif délicat, qui servent de soutien aux vaisseaux et aux nerfs; 2° de graisse renfermée dans des vésicules, ou libre, sous la forme de gouttelettes; 3° de cellules particulières appelées par M. Ch. Robin, *médullocytes* et *myétoplastes*.

Les *médullocytes*, abondantes dans la moelle rouge ou fœtale, sont de petites cellules à noyaux arrondis. Quant aux *myétoplastes*, ce sont d'énormes éléments aplatis ou polyédriques, à contour irrégulier, contenant un grand nombre de noyaux. Rares dans la moelle jaune, ils se trouvent surtout adhérents aux parois du canal médullaire ou des alvéoles du tissu spongieux.

Vaisseaux sanguins. — Les vaisseaux artériels des os sont de trois ordres; cette distinction est basée sur leur volume et l'étendue de leur distribution.

Les artères de premier ordre pénètrent dans l'intérieur du canal médullaire des os longs, par un orifice particulier appelé *trou nourricier*. Elles se divisent aussitôt en deux branches, puis s'épuisent en un réseau qui tapisse les parois du canal et se plonge dans le tissu de la moelle. Ce réseau communique avec les artères de second ordre. Celles-ci sont destinées au tissu spongieux des extrémités des os longs; elles y pénètrent par les conduits nourriciers, assez nombreux, qui entourent les épiphyses. Enfin, les artères de troisième ordre sont des branches du réseau sanguin périostique qui s'enfoncent dans les canaux de Havers superficiels. Ces canaux s'ouvrant ainsi à la

surface des os, pourraient être considérés, à la rigueur, comme une troisième catégorie de conduits nourriciers. Dans les os plats et les os courts, il n'y a pas d'artères de premier ordre.

Les veines accompagnent les artères; elles sont toujours plus volumineuses que ces dernières, aussi sortent-elles souvent de l'os par des trous spéciaux, fort larges, percés dans les points où la substance spongieuse est abondante. Les veines des os présentent quelquefois des dilatations ampullaires sur leur trajet. Certaines veines des os du crâne ont des parois entièrement osseuses.

Vaisseaux lymphatiques. — On ne peut pas affirmer leur existence à l'intérieur des os.

Nerfs. — Ils viennent du système cérébro-spinal et du système ganglionnaire; ceux-ci sont des nerfs vaso-moteurs.

Presque toujours un nerf assez volumineux pénètre dans le canal médullaire, en passant par le trou nourricier principal, et se distribue à la moelle. Le tissu compacte reçoit peu de filets nerveux; le tissu spongieux des extrémités des os longs, ainsi que les os courts, en possèdent, au contraire, beaucoup. Certains os courts se font surtout remarquer par l'abondance de leurs nerfs; tels sont les corps vertébraux.

DÉVELOPPEMENT DES OS.

Développement et ossification du squelette. — Les os, avant d'arriver à l'état sous lequel ils se présentent chez l'animal adulte, parcourent plusieurs phases successives dont l'étude constitue l'ostéogénie.

Chez l'embryon très-jeune, les os sont formés d'une *matière muqueuse* analogue à celle qui entre dans la composition de tous les autres organes; cette matière est alors constituée par une masse de cellules dites embryonnaires. Plus tard ils s'imprègnent de gélatine, et presque tous deviennent plus durs, blancs et élastiques, c'est-à-dire qu'ils passent à l'état cartilagineux. Il faut en excepter les parois latérales et antérieures du crâne, la face, dont les pièces sont d'abord fibreuses, mais jamais cartilagineuses. Les os cartilagineux présentent une substance fondamentale amorphe, dans laquelle sont parsemées des cellules arrondies à un ou plusieurs noyaux. Cet état n'est que transitoire; le tissu cartilagineux subit bientôt des modifications qui ont pour résultat de donner aux pièces qu'il forme la dureté et la structure du tissu osseux parfait. Ces modifications constituent l'ossification. Il y a plusieurs parties du squelette qui ne subissent point la transformation osseuse et qui restent le plus souvent, pendant toute la vie de l'animal, à l'état cartilagineux. Ces cartilages permanents se rencontrent dans les points où la charpente osseuse devait présenter une certaine flexibilité, et sur les surfaces articulaires. Pendant le travail d'ossification, les cartilages se vascularisent, s'imprègnent de sels calcaires, se creusent de canalicules de Havers et de cavités médullaires. Les molécules salines se déposent dans la substance amorphe, qui devient plus dure et plus opaque; en même temps les cellules cartilagineuses deviennent le point de départ d'une nouvelle prolifération embryonnaire d'où résultent les ostéoplastes. L'ossification commence à la fois dans plusieurs parties du squelette, et dans chacun des os en particulier; elle n'apparaît pas dans toute l'étendue de ceux-ci en même temps; au contraire, dans certains points déterminés de la masse cartilagineuse, on voit se développer du tissu osseux qui, en s'étendant peu à peu, finira par l'envahir complètement. Ces points s'appellent des *noyaux d'ossification*.

Ces noyaux sont *primitifs* ou *complémentaires*; ces derniers sont en quelque sorte

surajoutés à l'os et forment, en totalité ou en partie, certaines apophyses. Bien que ces noyaux d'ossification grandissent de jour en jour, ils restent pendant assez longtemps complètement indépendants les uns des autres et réunis seulement par du tissu cartilagineux.

On donne alors le nom d'*épiphyses* aux noyaux osseux qui sont placés aux extrémités du noyau principal. Lorsque le squelette est complètement développé, les divers noyaux d'ossification se soudent entre eux; il n'y a plus alors d'épiphyses. La soudure des épiphyses se fait à une époque à peu près déterminée. On a remarqué que, de deux épiphyses, c'est toujours celle vers laquelle se dirige le conduit nourricier qui se soude la première avec le corps de l'os.

Accroissement. — Les os s'accroissent en largeur et en épaisseur par apposition d'éléments nouveaux. Dans les os longs, l'accroissement en longueur se fait par l'ossification du cartilage qui réunit les épiphyses au corps de l'os. Par conséquent, l'allongement doit cesser dès que les épiphyses sont soudées à la diaphyse. Pour les os longs des membres, Duhamel, Flourens, et surtout MM. Ollier et Humphry, ont remarqué qu'au membre thoracique, l'extrémité la plus éloignée de l'articulation huméro-radiale s'accroît davantage, tandis qu'au membre abdominal, l'extrémité la plus éloignée de l'articulation fémoro-tibiale s'accroît le moins. Quant à l'accroissement des os en épaisseur, il se fait par l'ossification de la couche profonde du périoste, appelée *couche ostéogène*. Les expériences des auteurs signalés plus haut l'ont irréfutablement démontré. La formation du tissu osseux dans la couche profonde du périoste est très-active pendant la jeunesse des animaux; mais bientôt elle se ralentit pour cesser complètement dans l'âge avancé. Dans la première période de la vie, à mesure que des couches nouvelles s'appliquent à la surface de l'os, les couches anciennes, les plus rapprochées du canal médullaire, disparaissent par résorption. Plus tard, le mouvement de résorption l'emporte sur la force de formation qui est, dans la vieillesse, complètement annihilée. On a constaté aussi la formation d'une certaine quantité d'éléments osseux à la face interne du canal médullaire aux dépens du tissu de la moelle. Dans les os plats, le noyau d'ossification primitif se développe à peu près au centre, et les sels calcaires se déposent ensuite en rayonnant du centre vers la périphérie. Ces os augmentent d'épaisseur par la formation de couches sous-périostiques et par le développement de tissu spongieux entre leurs deux lames compactes; ils s'accroissent en largeur par l'ossification d'*épiphyses* dites *marginales*.

Les os courts s'accroissent par le périoste et par les cartilages épiphysaires, quand ils possèdent des noyaux complémentaires.

Nutrition. — Les expériences qui consistent à nourrir de jeunes animaux avec de la garance, et à examiner ensuite leur système osseux, ont prouvé depuis longtemps la nutrition des os. Quand les os ont cessé de croître, la nutrition devient moins active, mais il est évident qu'elle s'accomplit pour entretenir dans un état convenable la matière organique du tissu osseux.

CHAPITRE II

DES OS DES MAMMIFÈRES EN PARTICULIER.

ARTICLE PREMIER. — COLONNE VERTÉBRALE.

La colonne vertébrale, ou le rachis, est une tige solide et flexible située à la partie médiane et supérieure du tronc, dont elle constitue la pièce essentielle. Elle protège la moelle épinière et soutient le thorax et les organes principaux de la circulation, de la respiration et de la digestion. Cette pièce, articulée antérieurement avec la tête, terminée en pointe à son extrémité postérieure, est formée par l'assemblage d'un nombre assez considérable d'os courts, impairs et tubéreux, auxquels on donne le nom de vertèbres. Ces os, quoique tous construits sur un type uniforme, ne présentent pas néanmoins la même configuration dans tous les points de la tige rachidienne. Les différences qu'ils présentent, sous ce rapport, ont permis d'en former cinq groupes principaux; d'où la division de la colonne vertébrale en cinq régions qui sont, en les énumérant d'avant en arrière : 1° la *région cervicale*; 2° la *région dorsale*; 3° la *région lombaire*; 4° la *région sacrée*; 5° la *région coccygienne*. La première comprend sept vertèbres, qui servent de base au cou de l'animal; la deuxième en compte dix-huit, sur lesquelles s'appuient les côtes; la troisième n'en a que six, qui répondent aux lombes; dans la quatrième, il en existe cinq, constamment soudées, chez l'adulte, pour constituer un os unique, le *sacrum*; la cinquième enfin possède un nombre variable de petites vertèbres dégénérées, qui s'éteignent en s'amincissant graduellement pour former la queue. Les pièces qui constituent les trois premières régions sont appelées vraies vertèbres; celles qui forment les deux dernières régions sont appelées fausses vertèbres. Nous étudierons d'abord les caractères qui appartiennent à toutes les vertèbres; nous passerons ensuite à la description des caractères propres aux vertèbres de chaque région; nous terminerons enfin par l'examen du rachis considéré dans son ensemble.

CARACTÈRES COMMUNS A TOUTES LES VERTÈBRES.

Chacun de ces petits os est percé, d'avant en arrière, d'une large ouverture, le *trou vertébral*; d'où résulte, pour la tige rachidienne complète, un long canal qui règne dans toute sa longueur et qui loge une portion très-importante des centres nerveux, la moelle épinière. Ce trou, qui traverse la vertèbre d'outre en outre, la transforme en un véritable anneau auquel on reconnaît, pour la description, deux parties, l'une inférieure, l'autre supérieure. La première, ou le *corps*, est très-épaisse et forme la base de la vertèbre; la seconde, amincie au contraire, a été appelée *spinale*, à cause d'une des particularités qu'elle présente, ou encore *annulaire*, parce qu'elle circonscrit la majeure partie du trou vertébral. Cette division n'est pas tout à fait arbitraire; le corps et la partie annulaire constituent, chez le fœtus, deux pièces distinctes dont la soudure complète ne s'opère même que longtemps après la naissance.



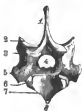

FIG. 9. — Type d'une vertèbre (première vertèbre dorsale du cheval) (*).

(*) 1, apophyse épineuse; 2, apophyse articulaire antérieure; 3, apophyse articulaire postérieure; 4, trou vertébral; 5, apophyse transverse; 6, demi-facette articulaire pour la tête de la première côte; 7, cavité postérieure du corps; 8, crête inférieure du corps.

CORPS. — Le corps de la vertèbre a la forme d'un prisme à quatre faces dont deux seulement, la *supérieure* et l'*inférieure*, sont libres et peuvent être étudiées chez l'adulte, les deux faces latérales étant soudées et confondues avec la partie annulaire. Ce prisme présente en outre deux *extrémités*, l'une *antérieure*, l'autre *postérieure*.

Face. — La *face supérieure*, peu étendue, fait partie du trou vertébral dont elle constitue le plancher. On y remarque : 1° sur la ligne médiane, deux surfaces, en relief, rugueuses, représentant deux triangles isocèles opposés sommet à sommet ; 2° sur les côtés, deux surfaces excavées, lisses, percées d'un ou de plusieurs trous qui pénètrent dans l'intérieur de l'os. — La *face inférieure* est partagée en deux parties latérales par une crête médiane.

Extrémités. — L'*antérieure* porte une surface arrondie en forme de tête plus ou moins détachée. — La *postérieure* est creusée d'une cavité destinée à recevoir la tête de la vertèbre suivante. Ces deux plans, l'un convexe, l'autre concave, ne se mettent point en rapport d'une manière immédiate ; un fibro-cartilage élastique et flexible est interposé entre eux et solidement fixé à l'un et à l'autre.

PARTIE ANNULAIRE. — Elle est formée par une lame osseuse fortement incurvée en bas, et représente un arc dont les deux extrémités, très-rapprochées l'une de l'autre, enclavent le corps et s'unissent avec lui. Elle offre à étudier : 1° une *surface interne* et une *surface externe* ; 2° un *bord antérieur* et un *bord postérieur*.

Surfaces. — La *surface interne*, lisse et concave, forme le trou vertébral avec la face supérieure du corps. — L'*externe*, convexe et irrégulière, présente : 1° une saillie impaire qui s'élève du milieu de la partie supérieure et qui porte le nom d'*apophyse épineuse* ; 2° l'*apophyse transverse*, éminence paire, située par côté et se portant transversalement en dehors.

Bords. — Le *bord antérieur* porte deux facettes articulaires tournées en haut : ce sont les *apophyses articulaires antérieures*, l'une droite, l'autre gauche. Sous chacune de ces apophyses existe une échancrure qui, réunie avec une semblable échancrure de la vertèbre précédente, forme le *trou de conjugaison*. — Le *bord postérieur* présente les mêmes particularités, avec cette différence que les facettes articulaires, dites *apophyses articulaires postérieures*, sont tournées en bas pour répondre aux facettes antérieures de la vertèbre qui suit.

Structure des vertèbres. — La substance compacte, abondante dans la partie spinale, forme, dans le corps, une couche extrêmement mince autour d'un noyau volumineux de tissu spongieux. Celui-ci est traversé par de nombreux canaux veineux qui viennent s'ouvrir à la surface de l'os.

Développement. — Nous savons déjà que le corps et la partie spinale d'une vertèbre constituent, chez les jeunes animaux, deux pièces distinctes. Chacune d'elles était

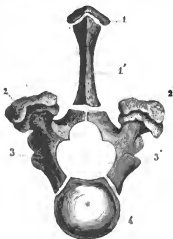

FIG. 10. — Vertèbre en voie d'ossification (*).

(*) 1, 1', noyaux de l'apophyse épineuse ; 2, 2', noyaux du sommet des apophyses transverses ; 3, 3', lames vertébrales ; 4, corps de la vertèbre.

formée primitivement de deux noyaux latéraux qui se sont confondus sur la ligne médiane. Dans le corps, la soudure de ces noyaux est si prompte et si rapide qu'on croit généralement, peut-être avec raison, au développement de cette partie de la vertèbre par un noyau d'ossification unique. L'union des deux noyaux de la partie annulaire, désignés ordinairement sous le nom de *lames vertébrales*, est plus tardive ; elle commence d'abord dans les vertèbres les plus antérieures, et s'effectue en dernier lieu dans les régions sacrée et coccygienne. Aux deux pièces principales de la vertèbre en voie de formation s'ajoutent, plus tard, des points d'ossification complémentaires, au nombre de cinq ou de six : un ou deux pour l'apophyse épineuse, un pour le sommet de chaque apophyse transverse, un autre pour la tête, et le dernier enfin pour la cavité postérieure du corps.

CARACTÈRES PROPRES AUX VERTÈBRES DE CHAQUE RÉGION.

Un simple coup d'œil jeté sur une vertèbre pourrait suffire, à la rigueur, pour distinguer la région du rachis à laquelle cette vertèbre appartient. Ainsi, la vertèbre cervicale se reconnaîtra à son volume, l'absence d'apophyse épineuse et le trou qui traverse la base de ses apophyses transverses ; la vertèbre dorsale se distinguera par ses apophyses transverses tuberculeuses et munies en dehors d'une surface articulaire et par les dépressions du corps destinées à recevoir la tête des côtes ; la vertèbre lombaire a ses apophyses transverses longues et aplaties ; la vertèbre coccygienne présente des lames et des apophyses rudimentaires. Nous ne parlons pas du sacrum dont les cinq pièces forment un os, qui se sépare nettement des autres régions de la colonne vertébrale. Mais ces quelques caractères distinctifs ne peuvent pas satisfaire aux descriptions anatomiques ; il est nécessaire d'entreprendre une étude plus étendue de chacune des régions.

1^{re} Vertèbres cervicales.

CARACTÈRES GÉNÉRAUX. — Ces vertèbres, les plus longues et les plus épaisses de toutes, présentent dans leur ensemble la forme cubique. Elles se distinguent, en général, des vertèbres appartenant aux autres régions par les caractères suivants : L'*arête inférieure* du corps est fortement prononcée, surtout en arrière, où elle se termine par un petit tubercule. — La *tête*, fort bien détachée de la masse de l'os, décrit une courbe très-brève. — La *cavité postérieure*, large et profonde, représente une véritable cavité cotyloïde trop spacieuse pour contenir exactement la tête ; ainsi le fibro-cartilage intermédiaire à ces deux surfaces est-il d'une grande épaisseur. — L'*apophyse épineuse* forme une simple crête rugueuse, à peine saillante. — Les *apophyses transverses*, très-développées, sont allongées dans le sens antéro-postérieur et inclinées en bas ; on les désigne encore, dans cette région, sous le nom d'*apophyses trachéliennes*, à cause de leurs rapports avec la trachée ; un trou qui les traverse d'avant en arrière, tout à fait à leur base, a été appelé, pour la même raison, *trou trachélien*. — Les *apophyses articulaires*, larges et saillantes, sont inclinées de haut en bas et de dehors en dedans. — Les *échancrures* sont larges et profondes.

CARACTÈRES SPÉCIFIQUES. — Les sept vertèbres cervicales se comptent d'avant en arrière, et reçoivent des noms numériques indiquant leur place dans la région.

Première. — La première vertèbre du cou, qui a reçu le nom d'*atlas* (1), mérite

(1) Du nom du personnage mythologique *Atlas*, qui supporte la terre comme la première vertèbre cervicale supporte la tête.

une description toute particulière. — On la reconnaît, à première vue, au grand développement de son diamètre transversal, aux dimensions considérables du trou vertébral et au peu d'épaisseur de son corps. — La face intrarachidienne de celui-ci est divisée, par une crête transversale, en deux parties : l'une, antérieure, garnie d'empreintes ligamenteuses, présente latéralement deux excavations profondes qui logent des sinus veineux ; l'autre, postérieure, lisse et concave d'un côté à l'autre, forme une surface articulaire dans laquelle est reçue l'apophyse odontoïde de l'axis ; cette surface tient lieu de la cavité cotyloïde. — La crête inférieure du corps se montre sous la forme d'un gros tubercule. — La tête manque et est remplacée par deux facettes concaves. — Les apophyses articulaires antérieures ont leur surface de glissement tournée en bas ; elles s'unissent aux deux facettes précédentes pour constituer deux vastes cavités diarthrodiales, qui répondent aux condyles de l'occipital. — Point d'apophyse épineuse ; à la place, une surface chagrinée. — Les apophyses transverses, larges, aplaties de dessus en dessous, inclinées en avant et en bas, sont pourvues d'une lèvre épaisse et raboteuse. Elles portent, tout à fait à leur base, en arrière, et de chaque côté du trou vertébral, deux larges facettes verticales qui représentent les apophyses articulaires postérieures ; ces facettes, ondulées et confondues avec la cavité articulaire de la face supérieure du corps, répondent à deux facettes analogues de l'axis. Chaque apophyse transverse est percée, à sa base, de deux trous qui la traversent de dessous en dessus : l'un, postérieur, représente le trou trachélien des autres vertèbres ; l'autre, antérieur, se continue à la surface externe de l'apophyse, par une gouttière large, profonde et très-courte, se dirigeant de dehors en dedans, et aboutissant à un troisième trou qui pénètre dans l'intérieur du canal rachidien. — Ces deux dernières ouvertures, avec le demi-canal qui les réunit, remplacent l'échancrure antérieure ; la postérieure manque tout à fait. — Enfin, un conduit veineux, inflexe, qui varie dans sa position et dont l'existence même n'est pas constante, traverse les lames de l'atlas en s'ouvrant, d'un côté, dans le canal rachidien, et de l'autre, sous l'apophyse transverse. — L'atlas contient beaucoup de tissu compacte, et se développe généralement par six noyaux d'ossification : deux pour le corps, soudés de très-bonne heure en une seule pièce, et deux pour la partie annulaire ; les deux derniers sont des noyaux complémentaires qui forment, chacun, une des facettes ondulées postérieures et la lèvre de l'apophyse transverse correspondante.



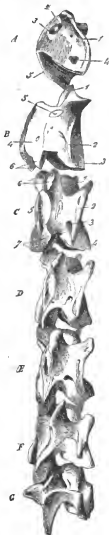

FIG. 11. — Vertèbres cervicales (*).

(*) A, atlas, 1, apophyse transverse ; 2, trou antérieur externe ; 3, trou antérieur interne (remplaçant l'échancrure antérieure) ; 4, trou postérieur ou trachélien ; 5, surface articulaire qui remplace l'apophyse cotyloïde postérieure. — B, axis, 1, apophyse odontoïde ; 2, apophyse transverse ; 3, crête inférieure du corps ; 4, apophyse épineuse ; 5, deuxième trou de conjugaison ; 6, apophyses articulaires postérieures. — C, troisième, 1, tête ; 2, apophyse transverse ; 3, trou trachélien ; 4, crête inférieure du corps ; 5, apophyse épineuse ; 6, apophyses articulaires antérieures ; 7, apophyses articulaires postérieures.

Seconde. — Elle est encore appelée *axis*. C'est la plus longue de toutes les vertèbres cervicales; celles qui lui succèdent diminuent graduellement de longueur et augmentent d'épaisseur. — Le corps de l'axis ne porte point de tête antérieurement, mais une apophyse conique, dite *odontoiide*, aplatie de dessus en dessous, rugueuse et concave d'un côté à l'autre sur sa face supérieure, convexe dans le même sens et parfaitement lisse sur sa face inférieure. Celle-ci représente un demi-gond articulaire, autour duquel glisse la surface articulaire concave qui existe à la face supérieure du corps de l'atlas. — Les apophyses articulaires antérieures sont reportées à la base et de chaque côté du pivot odontoiidien, sous forme de deux facettes ondulées qui sont confondues avec la surface de glissement de celui-ci et dont nous connaissons déjà la destination. — L'apophyse épineuse, très-puissante et allongée dans le sens antéro-postérieur, se divise postérieurement en deux lèvres rugueuses. — Les apophyses transverses, peu développées, se terminent par un seul tubercule dirigé en arrière. — Les échancrures antérieures sont très-profondes, le plus souvent même couvertes en trous. — Cette vertèbre, quoique volumineuse, est assez légère, parce qu'elle contient beaucoup de substance spongieuse. — Chez le jeune sujet, l'apophyse odontoiide et les surfaces articulaires qui la flanquent latéralement constituent deux noyaux distincts l'un de l'autre et du corps de la vertèbre. — A partir de l'axis, les vertèbres cervicales vont en diminuant de longueur et en augmentant d'épaisseur, et l'obliquité de leurs apophyses articulaires se prononce d'autant plus qu'on envisage une vertèbre plus postérieure.

Troisième, quatrième et cinquième. — Elles ont chacune à leurs apophyses transverses deux prolongements, l'un antérieur, l'autre postérieur. Leur corps présente, sur la face inférieure, une crête médiane, terminée en arrière par un tubercule, qui va en augmentant de volume de la troisième à la cinquième. La troisième présente, entre ses apophyses articulaires antérieures et postérieures, un évidement presque complet; si on la place par son extrémité antérieure sur un plan horizontal, elle touchera ce plan par ses apophyses articulaires, ses apophyses transverses et sa tête. — Dans la quatrième, les apophyses articulaires sont réunies par une lame osseuse mince et tranchante échancrée seulement en avant. Dressée sur un plan horizontal, la tête reste à une certaine distance de ce plan. La cinquième se reconnaît à la lame continue, épaisse et rugueuse qui relie les apophyses articulaires, et au tubercule de la crête inférieure du corps qui présente la forme d'un cœur de carte à jouer.

Sixième. — Elle se distingue par la saillie peu marquée de l'apophyse épineuse, mais surtout par l'effacement presque complet de la crête inférieure du corps et la présence d'un troisième prolongement à ses apophyses transverses, prolongement très-fort et incliné en bas, ce qui fait donner à cette vertèbre le nom de *tricuspidé*.

Septième. — Elle a reçu le nom de *proéminente*, parce que son apophyse épineuse, terminée en pointe, est plus prononcée que dans les vertèbres précédentes (l'axis excepté). On la reconnaît encore — aux fortes empreintes qui remplacent la crête inférieure, — à la demi-facette concave qui existe de chaque côté de la cavité postérieure, pour servir à l'articulation de la tête de la première côte, — à la disposition de ses apophyses transverses qui sont unituberculées, — à l'absence complète de trou trachéen, — enfin à la profondeur et à la largeur de ses échancrures. — Le trou vertébral, qui a déjà pris un diamètre assez considérable dans la sixième vertèbre cervicale, s'élargit encore davantage dans la septième (1).

(1) M. Goubaux a rencontré quelquefois des vertèbres cervicales asymétriques; certaines vertèbres tricuspidées d'un côté étaient seulement bicuspidées ou unicuspidées du côté opposé.

2° Vertèbres dorsales.

CARACTÈRES COMMUNS. — Dans les vertèbres dorsales, le *corps*, très-court, est pourvu, en avant, d'une *tête* large, peu saillante, et, en arrière, d'une *cavité* peu profonde. — Ces vertèbres présentent latéralement, à la base des apophyses transverses, quatre *facettes articulaires* concaves, dont deux antérieures situées près de la tête, et deux postérieures creusées sur le contour de la cavité articulaire du corps. Chacune de ces facettes s'unit à une facette analogue de la vertèbre voisine pour former une

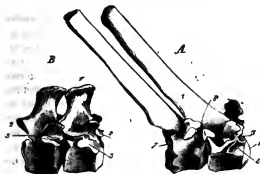

FIG. 12. — Types de vertèbres dorsales (*).

petite excavation dans laquelle est reçue la tête de la côte correspondante. — L'*apophyse épineuse*, très-haute, comprimée d'un côté à l'autre, s'incline en arrière et se termine par un sommet renflé. — Les *apophyses transverses*, unituberculeuses et dirigées obliquement en dehors et en haut, portent à leur face externe une facette diarthrodiale plane qui répond à la tubérosité de la côte. — Les *apophyses articulaires*, étroites, constituent de simples facettes sans relief, taillées sur la base même de l'apophyse épineuse. — Les *échancrures postérieures* sont profondes, quelquefois converties en trous.

CARACTÈRES SPÉCIFIQUES. — Aucune des dix-huit vertèbres dorsales ne s'éloigne beaucoup du type que nous venons de faire connaître; aussi devient-il assez difficile d'établir, pour chacune d'elles, des caractères essentiellement distinctifs. Il sera cependant toujours possible d'assigner, approximativement, à une vertèbre le rang qu'elle doit occuper, en prenant pour règle les données suivantes : — 1° Le diamètre vertical des *corps vertébraux* augmente progressivement d'avant en arrière. Leur diamètre latéral, qui détermine celui du canal rachidien, va, au contraire, en diminuant de la première vertèbre à la dixième; après quoi il prend des proportions de plus en plus grandes jusqu'à la dernière. Les plans articulaires qui servent à leur union mutuelle (tête et cavité) sont d'autant plus larges et plus effacés, qu'ils appartiennent à des vertèbres plus postérieures. La crête inférieure du corps est très-saillante et tuberculeuse dans les deux premières vertèbres, très-aiguë dans les troisième et quatrième; elle disparaît de la sixième à la neuvième vertèbre, pour reparaitre et se prononcer de

(*) (A), la quatrième et la cinquième, 1, apophyse épineuse; 2, apophyse transverse; 3, facette articulaire pour la tubérosité de la côte; 4, tête; 5, demi-facette antérieure pour la tête de la côte; 6, trou du conjugaison; 7, demi-facette postérieure pour la tête de la côte. — B, la sixième et la dix-septième, 1, apophyse épineuse; 2, 3, apophyses articulaires; 3, 3, facette de l'apophyse transverse et demi-facette antérieure du corps confondues en une seule surface articulaire.

plus en plus de la dixième à la dernière. — 2° Les *cavités intervertébrales* destinées à la réception de la tête des côtes diminuent de profondeur et d'étendue de la première à la dernière. — 3° Les *apophyses épineuses* les plus longues appartiennent aux troisième, quatrième et cinquième vertèbres ; celles qui suivent s'abaissent graduellement jusqu'à la dix-huitième. Leur largeur diminue de la seconde à la huitième ; elle augmente ensuite d'une manière progressive dans les vertèbres suivantes ; de la deuxième à la dixième vertèbre, le sommet de l'apophyse épineuse est large et tuberculeux ; dans les sept dernières, le sommet est aplati latéralement. L'obliquité des apophyses épineuses se prononce d'autant moins qu'elles sont plus postérieures ; dans la seizième et la dix-septième vertèbre, l'apophyse épineuse est à peu près verticale ; elle s'incline légèrement en avant dans la dix-huitième. Celle des dixième, onzième et douzième vertèbres est légèrement infléchie en S. — 4° Les *apophyses articulaires*, à partir de la première vertèbre jusqu'à la dixième, se rétrécissent peu à peu et se rapprochent de la ligne médiane ; dans les vertèbres suivantes, elles s'élargissent au contraire graduellement, s'éloignent de celles du côté opposé et deviennent concaves. — 5° Le volume des *apophyses transverses* et la largeur de leur facette diarthrodiale diminuent d'avant en arrière. Dans les trois premières vertèbres, cette facette est concave. Dans les neuf premières vertèbres, la facette articulaire regarde en dehors et en arrière, et la facette du corps regarde en avant ; dans les neuf dernières, les deux facettes sont dirigées en avant. Ces deux facettes sont généralement confondues dans la dix-septième et la dix-huitième vertèbre. La première vertèbre dorsale ressemble beaucoup à la proéminente ; elle s'en distingue par la présence de quatre facettes diarthrodiales sur ses extrémités. On la distingue des autres vertèbres dorsales par le peu de hauteur de son apophyse épineuse qui est terminée en pointe, par la largeur et la saillie de ses apophyses articulaires, enfin par la profondeur de ses échancrures. La dernière n'a jamais de facette sur les côtés de la cavité postérieure (1).

3° Vertèbres lombaires.

CARACTÈRES COMMUNS. — Un peu plus longues et plus larges que les vertèbres dorsales, auxquelles elles ressemblent par la disposition de leur corps, ces vertèbres sont caractérisées : — 1° par des *apophyses épineuses* courtes, minces, larges, légèrement inclinées en avant et pourvues, à leur sommet, d'une lèvre rugueuse ; — 2° par des *apophyses transverses* énormément développées, aplaties de dessus en dessous, et dirigées horizontalement en dehors (2) ; — 3° par des *apophyses articulaires antérieures* saillantes, excavées d'un côté à l'autre, et pourvues en dehors d'un tubercule d'insertion ; — 4° par des *apophyses articulaires postérieures* également très-proéminentes, arrondies en forme de demi-gond.

CARACTÈRES SPÉCIFIQUES. — Les caractères qui peuvent servir à faire distinguer ces vertèbres les unes des autres sont tirés du corps, des apophyses épineuses et des apophyses transverses. — 1° Depuis la première jusqu'à la dernière, il y a diminution progressive dans le diamètre vertical des corps vétébraux, tandis que le diamètre transversal augmente. La crête inférieure du corps va en s'abaissant et en s'élargissant de

(1) Il n'est pas rare de rencontrer dix-neuf vertèbres dorsales, avec un nombre égal de côtes, chez les chevaux bien constitués ; mais alors il n'existe, le plus souvent, que cinq vertèbres lombaires. Husson, M. Goubaux, en ont trouvé quelquefois dix-neuf, avec le nombre normal dans les autres régions. Parfois enfin, on ne compte que dix-sept vertèbres dorsales.

(2) On a dit avec raison que ces apophyses représentent de véritables côtes avortées et soudées aux vertèbres. Aussi les appelle-t-on souvent *apophyses costiformes*.

la première à la dernière vertèbre; envisagée à la fois dans les six vertèbres, elle figure un triangle isocèle très-allongé, dont le sommet est dirigé en avant. — 2° Les apophyses épineuses diminuent de largeur d'avant en arrière, et leur bord antérieur devient de plus en plus concave; leur sommet est épais et tuberculeux dans les trois premières, il est mince et reporté en avant dans les trois dernières. — 3° Les apophyses transverses sont plus longues dans les vertèbres placées à la partie moyenne de la région que dans les premières et les dernières. Les apophyses, dans la première et dans la deuxième vertèbre, s'inclinent légèrement en arrière; elles sont à peu près droites dans la troisième; celles des vertèbres suivantes se dirigent un peu en avant. Elles se distinguent dans les deux dernières par leur épaisseur. Dans la cinquième, elles portent sur leur bord postérieur une facette articulaire de forme ovale. Dans la sixième, elles en présentent deux: une en avant, qui répond à la précédente, et une en arrière, légèrement concave, s'unissant à une semblable facette du sacrum. La quatrième et la cinquième vertèbre se correspondent aussi fort souvent, par leurs apophyses transverses, au moyen de facettes analogues (1).

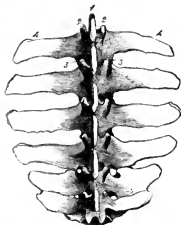

FIG. 13. — Vertèbres lombaires (*).

Dans l'âne, et quelquefois dans le mulet, on ne trouve que cinq vertèbres lombaires. D'après M. Sauson, ce serait aussi le nombre normal chez le cheval arabe.

4° Sacrum.

Le sacrum résulte, comme nous le savons déjà, de la soudure de cinq vertèbres. Cet os, impair, est articulé: en avant avec la dernière vertèbre lombaire, en arrière avec le premier os coccygien, sur les côtés avec les coxaux. Il est aplati de dessus en dessous, triangulaire, et il décrit d'avant en arrière une légère courbure à concavité inférieure. Il offre à étudier: une *face supérieure*, une *face inférieure*, deux *côtés*, une *base*, un *sommet* et un *canal central*, suite du canal rachidien.

Faces. — La *face supérieure* présente, sur son milieu, les apophyses épineuses des vertèbres sacrées, dont l'ensemble constitue ce que l'on appelle l'*épine sacrée* ou *sus-sacrée*. Ces apophyses s'unissent entre elles par leur base seulement, et restent isolées dans le reste de leur étendue; elles s'inclinent toutes en arrière et se terminent, à l'exception de la première, par un sommet renflé, souvent bifide; leur longueur diminue de la deuxième à la cinquième. De chaque côté de l'épine sacrée, existe une gouttière au fond de laquelle s'ouvrent quatre trous dits *sus-sacrés*. Ces orifices pénètrent dans le canal rachidien et communiquent avec quatre trous analogues, mais plus larges,

(1) Nous possédons un squelette de cheval, sur lequel on compte sept vertèbres lombaires avec le nombre normal dans les régions voisines. La septième vertèbre lombaire est bien certainement la première vertèbre sacrée dont elle présente tous les caractères. Quant à la cinquième pièce du sacrum, elle provient évidemment de la région coccygienne.

(*) 1, sommet de l'apophyse épineuse; 2, 2, apophyses articulaires antérieures; 3, 3, apophyses articulaires postérieures; 4, 4, apophyses transverses.

percés à la face inférieure de l'os, et nommés, pour cette raison, *sous-sacrés*. — La *face inférieure*, lisse, offre des traces de la séparation primitive des corps vertébraux; on y remarque les trous sous-sacrés, qui représentent, avec les ouvertures sus-sacrées correspondantes, les trous de conjugaison des autres régions du rachis.

Côtés. — Les deux côtés, épais et concaves, forment, en arrière, une lèvre rugueuse. Ils présentent, en avant,



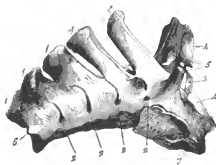

FIG. 14. — Sacrum (*).

une surface irrégulière, taillée obliquement de haut en bas, de dedans en dehors, et d'avant en arrière; cette surface, destinée à l'articulation du sacrum avec le coxal, est divisée en deux parties: l'une inférieure, nommée, chez l'homme, *facette auriculaire*, légèrement ondulée et diarthrodiale; l'autre, supérieure, servant à des insertions ligamenteuses.

Base. — Elle offre: 1° sur la ligne médiane, l'orifice antérieur du canal sacré et la surface articulaire antérieure du corps de la première vertèbre sacrée, surface ovale et légèrement convexe; 2° sur les côtés, les apophyses articulaires et les échancrures antérieures de cette vertèbre, ainsi que les facettes elliptiques et légèrement convexes qui la mettent en rapport avec les apophyses transverses de la dernière vertèbre lombaire.

Sommet. — Le sommet, tourné en arrière, présente: 1° l'orifice postérieur du canal sacré; 2° la surface articulaire postérieure du corps de la dernière vertèbre sacrée; 3° les vestiges des apophyses articulaires et des échancrures postérieures de cette même vertèbre.

Canal sacré. — C'est la partie du canal rachidien creusée dans le sacrum. Il est triangulaire et diminue de largeur d'avant en arrière.

5° Vertèbres coccygiennes.

La *région coccygienne*, ou le *coccyx*, comprend de quinze à dix-huit vertèbres dégénérées qui s'amincissent graduellement de la première à la dernière. Dans les trois ou quatre premières, on retrouve encore à peu près tous les caractères des vraies vertèbres. Elles présentent, en effet, un trou vertébral, un corps, une apophyse épineuse, et des apophyses transverses dirigées en arrière; les apophyses articulaires sont les seules particularités dont il ne reste aucune trace. Dans les vertèbres suivantes, ces caractères s'effacent de plus en plus. Ainsi, les lames vertébrales ne se rejoignent pas complètement, et le canal vertébral ne forme plus qu'une gouttière qui, devenant elle-même de moins en moins profonde, finit enfin par disparaître complètement. Les éminences d'insertion se montrent de moins en moins saillantes, et la vertèbre coccygienne se réduit bientôt à un petit cylindre osseux, évidé dans son milieu, renflé à ses extrémités, qui se terminent l'une et l'autre par une surface articulaire couvée.

(*) 1.1.1.1.1, apophyses épineuses formant l'épine sus-sacrée; 2.2, trous sus-sacrés; 3, surface articulaire du corps de la première vertèbre sacrée; 4.4, surfaces articulaires qui répondent aux apophyses transverses de la dernière vertèbre lombaire; 5.5, apophyses articulaires antérieures de la première vertèbre sacrée; 6, vestige d'une apophyse articulaire postérieure de la dernière vertèbre sacrée; 7, facette auriculaire.

Ces petits cylindres, derniers vestiges des corps vertébraux, se développent chacun par trois noyaux d'ossification; ils sont très-spongieux, et partant fort légers. — La première vertèbre coccygienne se soude très-souvent avec le sacrum, dans les sujets avancés en âge.

DU RACHIS EN GÉNÉRAL.

Nous devons considérer maintenant la colonne vertébrale dans son ensemble, et passer en revue successivement : sa *face supérieure*, sa *face inférieure*, ses *faces latérales* et le *canal rachidien*. Nous l'envisagerons ensuite sous le rapport de sa *direction* et de sa *mobilité*.

Face supérieure. — Elle présente, sur la ligne médiane, la série des apophyses épineuses. A peine saillantes dans la région cervicale, ces éminences sont fort développées, au contraire, au dos et aux lombes, où elles constituent une longue crête, nommée *épine dorso-lombaire*, ainsi qu'au sacrum, où elles forment l'*épine sacrée*. Elles disparaissent bientôt dans les vertèbres coccygiennes. En dehors et de chaque côté de ces apophyses, se voit une suite de tubercules d'insertion, représentés, dans les vertèbres cervicales et lombaires, par les apophyses articulaires, et, dans les vertèbres dorsales, par la partie supérieure ou rugueuse des apophyses transverses. Ces tubercules sont disposés en ligne et séparés des apophyses épineuses par une gouttière, dite *vertébrale*, plus ou moins large et profonde. C'est sur eux et sur les apophyses épineuses que les faisceaux musculaux extenseurs du rachis prennent la plupart de leurs insertions fixes ou mobiles.

Face inférieure. — Large au cou, cette face se rétrécit dans la région dorsale, pour s'élargir ensuite à la région lombo-sacrée et se rétrécir de nouveau dans le coccyx. On y remarque les crêtes plus ou moins marquées qui divisent les corps vertébraux en deux parties latérales, l'une droite et l'autre gauche.

Faces latérales. — Elles offrent à étudier les trente-six trous de conjugaison qui livrent passage aux nerfs spinaux. Elles présentent en outre : au cou, les apophyses transverses; au dos, les facettes externes de ces mêmes apophyses et les facettes intervertébrales, destinées, les unes et les autres, à servir d'appui aux côtes; aux lombes, les apophyses transverses ou costiformes. On remarquera que les côtes et les apophyses transverses du cou et des lombes fournissent des points d'insertion aux puissances musculaires chargées d'opérer l'inclinaison latérale de l'échine. Dans le sacrum, les faces latérales sont conformées, nous le savons, pour l'articulation du rachis avec les coxaux.

Canal rachidien. — Ce canal communique en avant avec la cavité crânienne. Très-large au niveau de l'atlas, pour recevoir l'apophyse odontoïde et permettre les mouvements de rotation de la tête, sans que la moelle soit exposée à être blessée, le canal rachidien se rétrécit subitement dans l'axis. Il se dilate ensuite à la fin de la région cervicale et au commencement de la région du dos; là, en effet, la moelle présente un plus grand volume et les mouvements du rachis sont très-étendus. C'est vers la partie moyenne du dos que le canal rachidien présente son plus petit diamètre. Il s'agrandit ensuite à partir de ce point jusqu'au niveau de l'articulation lombo-sacrée; après quoi il se rétrécit rapidement pour disparaître tout à fait vers la quatrième ou la cinquième vertèbre coccygienne. La dilatation lombo-sacrée coïncide avec le renflement que la moelle présente à cet endroit, et avec le volume énorme des cordons nerveux qui sont accolés à cette dernière.

Direction de la colonne vertébrale. — La tige rachidienne n'est pas étendue en ligne droite de la tête à l'extrémité postérieure du corps. Si on la suit depuis la pointe caudale, qui est libre et qui regarde en bas, jusqu'à l'extrémité antérieure, on la voit d'abord se porter en haut et en avant, en formant une inflexion à concavité inférieure, qui répond au plancher du bassin. Dans la région lombaire et la moitié postérieure de la région dorsale, elle est à peu près horizontale et rectiligne. Elle s'abaisse ensuite jusqu'à la région cervicale, qui se relève en décrivant elle-même deux courbures : l'une postérieure, tournée en haut, l'autre antérieure, tournée en bas; cette disposition donne à la région cervicale la forme d'une console.

Mobilité de la colonne vertébrale. — Dans la région cervicale, l'absence presque complète d'apophyses épineuses, le grand développement des apophyses articulaires, et la courbe très-brève décrite par les surfaces de contact des corps vertébraux permettent au rachis des mouvements très-étendus et très-variés. Ces mouvements sont, au contraire, très-bornés dans la région dorsale, les apophyses épineuses et les arcs costaux empêchant le jeu des vertèbres les unes sur les autres. À la région lombaire, le rachis peut se fléchir ou s'étendre plus qu'à la région dorsale. Mais les mouvements latéraux sont tout aussi restreints, à cause de la présence des apophyses transverses et de l'emboîtement réciproque des apophyses articulaires. Ils sont même rendus impossibles dans la moitié postérieure de la région, par l'appui que les apophyses transverses prennent les unes sur les autres. Nous ferons remarquer que cette disposition favorise singulièrement la transmission intégrale de l'impulsion qui est imprimée au tronc par la détente des membres postérieurs.

Quant aux vertèbres sacrées, chargées d'offrir aux coxaux un point d'appui solide, elles ne pouvaient conserver leur indépendance et leur mobilité. Aussi sont-elles soudées en une seule pièce qui remplit toutes les conditions de solidité voulues pour servir à l'usage qui lui est attribué. Dans le coccyx, la tige rachidienne recouvre une mobilité plus marquée que partout ailleurs; les os coccygiens, articulés entre eux au moyen de surfaces convexes, et dépourvus de longues apophyses à leur périphérie, se trouvent dans les meilleures conditions possibles pour la variété et l'étendue des mouvements.

CARACTÈRES DIFFÉRENTIELS DE LA COLONNE VERTÉBRALE DES ANIMAUX
AUTRES QUE LES SOLIPÈDES.

Le nombre des pièces du rachis varie un peu dans nos animaux domestiques, ainsi que va le montrer le tableau suivant :

ANIMAUX.	VERTÈBRES				
	CERVICALES.	DORSALES.	LOMBAIRES.	SACRÉES.	COCCYGIENNES.
Bœuf	7	13	6	5	16 à 20
Mouton	7	13	6 à 7	4	16 à 24
Chèvre	7	13	6	4	11 à 12
Dromadaire	7	12	7	4	15 à 18
Porc	7	14	6 à 7	4	21 à 23
Chien	7	13	7	3	16 à 21
Chat	7	13	7	3	21
Lapin	7	12	7	4	16 à 18

A. Vertèbres du bœuf, du mouton et de la chèvre. — 1. *Vertèbres cervicales.* — Les vertèbres cervicales du bœuf diffèrent de celles des autres animaux solipèdes par leur brièveté et le plus grand développement de leurs éminences d'insertion. Celles du mouton et de la chèvre sont relativement plus longues que celles du bœuf. — Dans l'atlas, les apophyses transverses sont moins inclinées que chez le cheval, et manquent de trou trachélien; les facettes postérieures, pour l'articulation avec l'axis, sont à peu près planes et réunies l'une à l'autre. — L'axis possède une apophyse odontoïde demi-cylindrique et non conique, tellement concave à sa face supérieure que celle-ci est transformée en une véritable gouttière. Son apophyse épineuse, moins épaisse que dans le cheval, ne se bifurque pas en arrière.

Dans les cinq vertèbres suivantes, une lame osseuse, continue et rugueuse, réunit les apophyses articulaires antérieures aux postérieures. L'apophyse épineuse est inclinée en avant et aplatie transversalement à son sommet, qui se bifurque quelquefois; elle augmente progressivement de hauteur de la troisième vertèbre à la cinquième.

Dans la sixième, les apophyses transverses n'ont que deux prolongements, un supérieur et l'autre inférieur; celui-ci, large et aplati d'un côté à l'autre, se renverse fortement en bas. L'apophyse épineuse atteint déjà, dans cette vertèbre, 4 à 5 centimètres de hauteur, et s'aplatit latéralement.

La septième mérite bien le nom de *proéminente*: son apophyse épineuse s'élève, en effet, à 10 ou 12 centimètres. (Voy. fig. 4 et 5.)

2. *Vertèbres dorsales.* — Dans le bœuf, ces vertèbres sont plus longues et plus épaisses que celles du cheval. Leurs apophyses épineuses sont plus larges et plus inclinées en arrière; leurs apophyses transverses, très-volumineuses, sont pourvues d'une facette convexe de haut en bas; leurs échancrures postérieures sont presque toujours couvertes en trous.

Considérées individuellement, elles se montrent moins épaisses au centre de la région qu'à ses extrémités. On remarque, de plus, que les apophyses épineuses diminuent de largeur, à leur sommet surtout, de la première à la onzième, pour s'élargir ensuite dans les deux dernières vertèbres; qu'elles s'inclinent de plus en plus jusqu'à la dixième, tandis que les suivantes se redressent peu à peu; que les quatre premières, les plus longues, ont à peu près la même hauteur, et qu'elles vont ensuite en s'abaissant graduellement. — Dans les quatre ou cinq premières vertèbres, la facette articulaire des apophyses transverses, tout en gardant sa convexité dans le sens vertical, se creuse dans le sens antéro-postérieur. Cette facette manque toujours dans la dernière vertèbre, et quelquefois même dans l'avant-dernière. Les deux os qui terminent la région dorsale présentent, en outre, des apophyses articulaires disposées comme celles des vertèbres lombaires.

Les vertèbres dorsales du mouton et de la chèvre sont relativement moins fortes que celles du bœuf; leurs apophyses épineuses sont moins larges, et leurs échancrures postérieures ne sont jamais couvertes en trous.

3. *Vertèbres lombaires.* — Les vertèbres lombaires du bœuf sont plus longues et plus épaisses que celles du cheval. — Les apophyses transverses, généralement plus développées que chez les solipèdes, concaves sur le bord antérieur, convexes sur le bord opposé, s'inclinent légèrement en bas, à l'exception des deux premières, qui restent à peu près horizontales. Elles augmentent progressivement de longueur de la première vertèbre à la quatrième; dans celle-ci et dans la cinquième, elles ont à peu près les mêmes dimensions; elles se raccourcissent subitement dans la dernière. Leur largeur diminue graduellement d'avant en arrière. Enfin, dans la cinquième et la sixième

vertèbre, ces apophyses sont privées de facettes articulaires pour correspondre entre elles et avec le sacrum ; ces facettes se rencontrent seulement chez les animaux solipèdes. Les apophyses articulaires sont proéminentes et d'autant plus écartées de la ligne médiane qu'elles sont plus postérieures.

Dans la *chèvre*, les apophyses transverses sont plus inclinées vers le sol.

Dans le *mouton*, les apophyses se relèvent, au contraire, à leur extrémité.

4. *Sacrum*. — Le sacrum du *bœuf* est plus volumineux et plus courbé que celui du cheval. Les apophyses épineuses sont entièrement soudées et surmontées d'une lèvre épaisse et rugueuse : elles sont longées, à leur base, et de chaque côté, par une crête qui représente les vestiges des apophyses articulaires. Les bords latéraux sont tranchants et déjetés en bas. La direction des surfaces, qui servent à l'union du sacrum avec les coxaux, se rapproche beaucoup de la verticale. Point de facettes latérales sur la base de l'os, pour l'union du sacrum avec les apophyses transverses de la dernière vertèbre lombaire. Chez le *mouton* et la *chèvre*, le sacrum est plus court ; quelquefois la soudure des apophyses épineuses ne s'effectue point ou n'arrive que fort tard.

5. *Vertèbres coccygiennes*. — Toutes proportions gardées, les vertèbres coccygiennes de nos animaux ruminants sont plus fortes et plus tubéreuses que celles du cheval. Dans les premières, les apophyses articulaires antérieures existent à l'état de vestige.

B. *Vertèbres du dromadaire*. — 1. *Vertèbres cervicales*. — Elles sont plus longues et moins épaisses que chez tous les autres grands animaux domestiques. Dans leur ensemble, elles représentent le tiers de la longueur totale du rachis. Leurs lames vertébrales sont profondément échancrées, en avant et en arrière, ce qui permet de pénétrer aisément dans le canal rachidien. Leurs apophyses articulaires sont convexes. De la deuxième à la sixième inclusivement, le trou trachélien est petit et creusé profondément dans l'épaisseur des lames vertébrales.

L'*atlas* se distingue de l'*atlas* du cheval et du *bœuf* par l'absence de tubercule sur la face inférieure du corps et la brièveté des apophyses transverses dont le bord est mince et tranchant. On remarque encore, dans l'*atlas*, un trou trachélien qui décrit un trajet assez long dans l'épaisseur de l'apophyse transverse et vient s'ouvrir au fond d'une excavation dans laquelle aboutit le trou de conjugaison antérieur. Ce dernier est double. — L'*axis* est très-long et comme étranglé à sa partie moyenne ; crête inférieure du corps peu saillante ; deux trous de conjugaison antérieurs, le plus large est divisé par une bride osseuse ; apophyse odontoïde comme dans le *bœuf*. — Les autres vertèbres cervicales vont en diminuant de largeur et en augmentant d'épaisseur d'avant en arrière.

Dans les troisième, quatrième et cinquième, apophyses transverses hituberculées.

Dans la sixième, l'apophyse transverse représente une lame osseuse, large et épaisse, dirigée par en bas.

Enfin, la septième se reconnaît à la hauteur considérable de son apophyse épineuse et à la petitesse de son apophyse transverse percée à sa base d'un trou trachélien plus volumineux et plus apparent que dans les autres vertèbres. (Voy. fig. 6.)

2. *Vertèbres dorsales*. — Les vertèbres dorsales du *dromadaire* sont remarquables par la longueur du corps, la hauteur et la largeur des apophyses épineuses. Les apophyses transverses sont un peu moins détachées que dans le *bœuf*, mais elles sont très-tuberculeuses. Les échancrures postérieures sont étroites, profondes et fortement engagées sous la base des apophyses épineuses ; elles ne sont pas converties en trous. — La convexité ou la concavité des surfaces articulaires du corps va en diminuant de la première à la dernière. — Les apophyses épineuses augmentent de longueur et de largeur

de la première à la sixième; elles diminuent dans les six dernières. Ces apophyses sont fortement inclinées de la troisième à la neuvième; elles se redressent peu à peu dans les trois dernières.

3. *Vertèbres lombaires*. — A part le nombre, elles présentent à peu près les mêmes caractères que celles du bœuf.

4. *Sacrum*. — Il est court, large et incurvé sur sa face inférieure. Les apophyses épineuses, peu élevées, sont fortes et libres dans toute leur étendue. — Les facettes auriculaires sont taillées très-obliquement sur la base.

5. *Vertèbres coccygiennes*. — Au nombre de quinze à dix-huit, elles sont moins fortes et moins tubéreuses que chez le bœuf; les six premières sont creusées d'un canal triangulaire.

C. *Vertèbres du porc*. — 1. *Vertèbres cervicales*. — C'est celui de tous les animaux domestiques qui a les vertèbres cervicales les plus courtes, les plus larges, les plus tubéreuses et partant les plus fortes. Le corps est dépourvu de crête à sa face inférieure; sa tête, peu détachée, est à peine arrondie, et comme refoulée sur elle-même; sa cavité postérieure est conséquemment peu profonde. Les lames vertébrales sont très-étroites et ne se recouvrent point d'une vertèbre à l'autre à leur partie supérieure; aussi le canal rachidien semble-t-il à ce point découpé à jour.

Dans l'*atlas*, les apophyses transverses sont encore moins inclinées que chez les ruminants; le trou trachélien n'est pas constant; quand il existe, il s'ouvre, d'un côté, sous l'apophyse transverse, de l'autre, sur son contour postérieur, après avoir parcouru un certain trajet dans l'épaisseur de l'os.

L'apophyse odontôide de l'*axis* est étranglée à sa base. Cette vertèbre se distingue encore par son apophyse épineuse haute et mince, inclinée légèrement en arrière, par ses apophyses transverses fort peu proéminentes et percées d'un énorme trou trachélien.

Dans les quatre vertèbres suivantes, l'apophyse épineuse est terminée en pointe mousse et inclinée en avant; peu saillante dans la première, elle s'élève graduellement dans les autres. Les apophyses transverses forment deux prolongements: l'un supérieur, tuberculeux, est uni à l'apophyse articulaire antérieure par une lame osseuse percée d'un trou; l'autre, inférieur, aplati d'un côté à l'autre, renversé en bas, et d'autant plus élargi qu'il appartient à une vertèbre plus postérieure, transforme la face inférieure des corps vertébraux en une large gouttière. La septième est pourvue d'une apophyse épineuse aussi longue que celles de la région dorsale. Une lame osseuse, perforée réunit, comme dans les vertèbres précédentes, l'apophyse articulaire antérieure au tubercule unique dont se compose l'apophyse transverse; celui-ci se continue en arrière jusqu'au près de l'échancrure postérieure par une seconde lame également percée d'un trou. (Voy. fig. 2.)

2. *Vertèbres dorsales*. — Le porc a quatorze vertèbres dorsales qui se rapprochent beaucoup de celles du bœuf par leur disposition générale. Comme chez ce dernier animal, les trous de conjugaison ou intervertébraux sont doubles, chaque lame vertébrale étant percée latéralement d'une ouverture située en avant de l'échancrure postérieure. De plus, les vertèbres du porc présentent ceci de particulier, que leurs apophyses transverses sont généralement traversées, à la base, par un trou simple ou multiple, qui communique avec le précédent.

Quant aux caractères individuels propres à quelques-unes d'entre elles, ils sont, comme chez les autres animaux, fort peu nombreux. Nous ferons cependant à ce sujet les remarques suivantes: 1° les apophyses transverses des quatre vertèbres qui précèdent la dernière sont très-peu saillantes; 2° dans la quatorzième, cette même

apophyse ressemble à celles des vertèbres lombaires ; 3° la facette articulaire de l'apophyse transverse, dans les quatre dernières vertèbres, est confondue avec la facette latérale antérieure qui répond à la tête de la côte ; 4° les apophyses articulaires des cinq dernières vertèbres se disposent comme aux lombes, et la saillie formée par le tubercule que porte en dehors l'apophyse articulaire antérieure remplace, jusqu'à un certain point, l'apophyse transverse de ces vertèbres.

3. *Vertèbres lombaires.* — Les vertèbres lombaires du porc ressemblent beaucoup à celles des animaux ruminants. Il arrive assez communément qu'on rencontre sept vertèbres lombaires chez le porc ; dans ce cas, la vertèbre supplémentaire est généralement une vertèbre sacrée. Nous ne nierons pas cependant qu'il puisse exister sept vertèbres lombaires dans le porc, avec le nombre normal de vertèbres sacrées.

4. *Sacrum.* — Il est formé de quatre vertèbres qui tardent longtemps à s'unir entre elles. Aussi est-ce souvent assez difficile d'établir le point où finit le sacrum et où commence le coccyx (1). Les apophyses épineuses manquent tout à fait. Les lames vertébrales ne se soudent pas entre elles, en sorte que le canal rachidien est découpé à jour, par sa partie supérieure, comme à la région cervicale. Ce canal est fortement comprimé de dessus en dessous.

5. *Vertèbres coccygiennes.* — Les vertèbres coccygiennes du porc se distinguent surtout par la présence des apophyses articulaires, au moyen desquelles les vertèbres les plus antérieures se correspondent.

D. *Vertèbres du chien et du chat.* — 1. *Vertèbres cervicales.* — Chez ces animaux, les vertèbres cervicales, longues et épaisses, se rapprochent beaucoup de celles des solipèdes. Elles s'en distinguent néanmoins, à part leur moindre volume : 1° par la disposition des plans articulaires, au moyen desquels les corps vertébraux se correspondent ; l'antérieur, ou la tête, est presque plan et même légèrement excavé à son centre ; le postérieur, ou la cavité, est à peine creusé pour recevoir la tête de la vertèbre suivante ; 2° par la largeur des lames vertébrales qui se recouvrent exactement les unes les autres ; 3° par la hauteur de leur apophyse épineuse, d'autant plus considérable que la vertèbre est plus postérieure ; 4° par la grande étendue des apophyses articulaires antérieures et postérieures, qui sont réunies au moyen d'une lame osseuse continue et très-saillante, laquelle augmente considérablement le diamètre transversal de chaque vertèbre.

Dans l'*atlas*, la surface articulaire sur laquelle glisse le pivot odontoïdien se confond en avant avec les cavités qui répondent aux condyles de l'occipital. Les deux facettes qui sont annexées en arrière, à cette surface articulaire, au lieu d'être pleines ou légèrement ondulées, comme dans les autres animaux domestiques, sont transformées en véritables cavités glénoïdes. Les apophyses transverses se portent directement en dehors et se dirigent un peu en arrière ; la lèvre qui borde chacune d'elles se relève légèrement ; des deux trous qui remplacent l'échancrure antérieure, un seul existe, c'est celui qui pénètre dans l'intérieur du canal rachidien ; l'autre ne constitue qu'une simple échancrure.

Dans l'*axis*, l'apophyse odontoïde, cylindroïde, étranglée à sa base, se recourbe un peu de bas en haut ; les facettes latérales de cette éminence représentent de véritables condyles. L'apophyse épineuse, très-mince et indivise, se recourbe en avant au-dessus

(1) On y parviendra néanmoins toujours en consultant la disposition des apophyses articulaires. Ainsi dans les vertèbres sacrées, ces éminences (si nous exceptons les antérieures de la première vertèbre et les postérieures de la dernière), n'existent jamais qu'à l'état de vestige, tandis qu'elles reparaissent avec tous leurs caractères dans les cinq autres premières vertèbres coccygiennes.

des lames de l'atlas. Les échancrures antérieures ne sont jamais converties en trous.

La troisième vertèbre cervicale est la plus large de toutes. Les suivantes vont en diminuant d'épaisseur jusqu'à la dernière, contrairement à ce qui existe pour les autres espèces. La septième est loin de présenter une apophyse épineuse aussi développée que chez les ruminants et les pachydermes. (Voy. fig. 1.)

2. *Vertèbres dorsales.* — Dans le *chien*, les vertèbres dorsales sont conformées sur le même modèle que celles du cheval. Seulement, leurs apophyses épineuses sont en général moins larges et plus épaisses. On reconnaît toujours la dixième à son apophyse épineuse verticale, triangulaire et terminée en pointe aiguë. Les trois dernières manquent de facettes postérieures pour l'articulation de la tête des côtes, et présentent, dans la conformation de leurs apophyses articulaires, la même disposition que les vertèbres lombaires. — Dans le *chat*, les apophyses transverses des trois dernières vertèbres dorsales, minces, aiguës et renversées en arrière, ne portent jamais de facettes, pour répondre à la tubérosité des côtes.

3. *Vertèbres lombaires.* — Dans le *chien* et le *chat*, les vertèbres lombaires sont remarquables par la force qu'elles doivent à leur longueur, à leur épaisseur et au développement des éminences d'insertion. L'apophyse épineuse s'abaisse et devient aiguë dans les dernières vertèbres. Les apophyses transverses s'inclinent fortement en avant et en bas; elles s'allongent de la première à l'avant-dernière vertèbre; elles se rétrécissent dans celle-ci, et encore plus dans la septième où elles se terminent en pointe mousse. Le tubercule des apophyses articulaires antérieures est extrêmement saillant. Les échancrures postérieures sont surmontées d'un petit prolongement très-aigu, dirigé en arrière, et d'autant plus développé que la vertèbre est plus antérieure. Ce petit prolongement représente exactement l'apophyse transverse des vertèbres dorsales.

4. *Sacrum.* — Les trois vertèbres qui forment le sacrum des carnassiers se sondent de très-bonne heure. L'épine sus-sacrée constitue une crête mince et tranchante. Les surfaces latérales, pour l'articulation avec le coxal, sont tournées tout à fait en dehors et presque verticales.

5. *Vertèbres coccygiennes.* — Les vertèbres du coccyx sont très-fortes et très-tubéreuses. Les cinq ou six premières sont tout aussi parfaites que les vraies vertèbres et se comportent absolument comme elles. Les dernières sont de petits os en forme de V, que M. Goubaux a décrits sous le nom d'*os hypsiloides*.

E. *Vertèbres du lapin.* — 1. *Vertèbres cervicales.* — *Vertèbres dorsales.* — Les vertèbres de ces deux régions sont assez semblables à celles du chat.

2. *Vertèbres lombaires.* — Elles sont encore plus fortes que celles des carnassiers. Les trois premières portent à la face intérieure du corps une crête si saillante qu'elle simule une véritable épine inférieure.

3. *Sacrum.* — Relativement plus long que celui des carnassiers; ses apophyses épineuses restent isolées les unes des autres.

4. *Vertèbres coccygiennes.* — Elles sont analogues à celles du chat.

COMPARAISON DE LA COLONNE VERTÉBRALE DE L'HOMME AVEC CELLE DES ANIMAUX DOMESTIQUES.

La colonne vertébrale de l'homme se compose de vingt-neuf os, vingt-quatre vertèbres, le sacrum et quatre pièces constituant le coccyx. Les vingt-quatre vertèbres sont ainsi réparties :

Vertèbres cervicales...	7
— dorsales.....	12
— lombaires.....	5

Dans toutes ces vertèbres, le corps est légèrement excavé sur les deux extrémités ; tandis que chez les animaux domestiques, l'extrémité supérieure ou antérieure est convexe, et l'extrémité inférieure ou postérieure, concave.

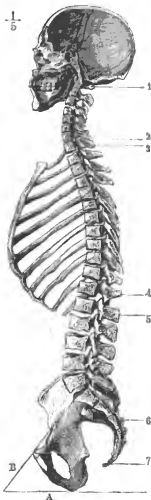

FIG. 45. — Coupe médiane et antéro-postérieure du crâne et du rachis de l'homme (*).

l'on appelle les cornes du coccyx. Son sommet est souvent dévié à droite ou à gauche.

1. *Vertèbres cervicales.* — Elles sont larges et peu élevées. Les apophyses épineuses sont passablement développées et bifides à leur sommet. Les apophyses transverses se divisent aussi en deux branches : l'une postérieure et l'autre antérieure.

2. *Vertèbres dorsales.* — Dans ces vertèbres, le corps va en augmentant d'épaisseur de la première à la dernière. Dans les premières vertèbres dorsales ainsi que dans les dernières, l'apophyse épineuse est presque directement dirigée en arrière ; dans la partie moyenne de la région, ces apophyses sont très-obliquement dirigées de haut en bas et d'avant en arrière.

3. *Vertèbres lombaires.* — Les vertèbres lombaires sont les pièces les plus fortes de la colonne vertébrale. Leur corps est aussi épais que chez nos grands animaux domestiques. Cet énorme développement des vertèbres lombaires de l'homme est lié à la station bipède. Dans la cinquième, la face inférieure du corps est taillée très-obliquement d'avant en arrière et de bas en haut, et les apophyses transverses sont plus volumineuses que celles des autres vertèbres lombaires.

4. *Sacrum.* — Le sacrum est formé par l'union de cinq pièces. Il est fortement concave de haut en bas et d'avant en arrière. En se réunissant à la région lombaire, il forme un angle saillant en avant auquel on donne le nom de *promontoire* ou *angle sacro-vertébral*. L'épine sacrée est continue ou interrompue suivant les sujets ; toujours elle est bifide inférieurement.

5. *Vertèbres coccygiennes.* — Ce sont de petits os ou de petits tubercules aplatis, au nombre de quatre, rarement de cinq et ordinairement soudés entre eux. Le coccyx est conique. La base présente deux apophyses dirigées par en haut, que

(*) 1, première vertèbre cervicale ; 2, septième vertèbre cervicale ; 3, première vertèbre dorsale ; 4, deuxième vertèbre dorsale ; 5, première vertèbre lombaire ; 6, sacrum ; 7, coccyx ; A, horizontale ; B, ligne représentant l'inclinaison du bassin par rapport à l'horizon. (Braun et Boucard, *Nouveaux éléments d'anatomie descriptive*. Paris, 1868, p. 32.)

ART. II. — DE LA TÊTE.

La tête est une grosse pyramide osseuse allongée de haut en bas et quadrangulaire, suspendue à l'extrémité antérieure du rachis, dans une direction qui varie avec les attitudes de l'animal, mais que nous supposerons à peu près verticale pour la commodité de nos descriptions. Elle est formée d'un grand nombre d'os particuliers, distincts les uns des autres seulement chez les tout jeunes animaux. Bien avant que ceux-ci soient arrivés à l'âge adulte, les os de la tête se soudent ensemble, pour la plupart, et ne peuvent plus être séparés.

On divise la tête en deux parties : le *crâne* et la *face*.

DES OS DU CRÂNE.

Le *crâne*, ou la partie supérieure de la tête, se compose de sept os plats, dont cinq sont impairs : l'*occipital*, le *pariétal*, le *frontal*, le *sphénoïde*, l'*ethmoïde* ; un seul est pair, c'est le *temporal*. Ces os circonscrivent une cavité centrale, la *boîte crânienne*, qui communique en arrière avec le canal rachidien, et loge la partie principale des centres nerveux, c'est-à-dire l'encéphale.

1° Occipital.

L'*occipital* occupe l'extrémité supérieure de la tête ; c'est par son intermédiaire que celle-ci se trouve supportée à l'extrémité antérieure de la tige rachidienne. Cet os est très irrégulier dans sa forme, et se coude à angle droit, en avant et en arrière. On y considère une *face externe*, une *face interne*, et une *circonférence* par laquelle il se met en rapport avec les os crâniens qui l'avoisinent ; celle-ci se décompose en deux *bords latéraux antérieurs*, deux *bords latéraux postérieurs*, un *angle saillant antérieur*, un *angle saillant postérieur*, et deux *angles rentrants latéraux*.

Faces. — La *face externe* est divisée en trois parties par la double coudure de l'os : l'une regarde en avant, l'autre en haut, et la troisième en arrière. On y remarque : 1° Sur la ligne médiane et d'avant en arrière : *a*, une crête antéro-postérieure, qui constitue l'origine des crêtes pariétales dont nous parlerons plus loin ; *b*, une éminence transversale, volumineuse, très-élevée et garnie en arrière de fortes empreintes, avec une saillie médiane qui porte le nom de *tubérosité cervicale* ; c'est la *protubérance occipitale externe* qui, chez le cheval, répond en même temps aux *lignes courbes supérieures* de l'occipital de l'homme. Cette protubérance forme le point culminant de la tête, et sépare l'une de l'autre la partie antérieure et la partie supérieure de la face externe de l'os ; *c*, le *trou occipital*, large orifice qui traverse l'os d'outre en outre au niveau de la coudure postérieure, et qui fait communiquer la cavité crânienne avec le canal rachidien ; *d*, la surface externe de l'*apophyse basilaire*, prolongement étroit et épais que forme l'os en allant à la rencontre du sphénoïde : cette surface est convexe dans le sens latéral. — 2° Sur les côtés : *a*, une crête tranchante qui prolonge latéralement les *lignes courbes supérieures* et descend sur le milieu du bord latéral antérieur, pour se continuer avec la racine supérieure de l'apophyse zygomatique et la crête mastoïdienne du temporal ; *b*, des empreintes linéaires, parallèles à cette dernière et prolongées sur la base de l'apophyse styloïde : elles sont destinées à l'insertion du petit oblique de la tête et représentent les *lignes courbes inférieures* de l'occipital

de l'homme; *c*, en dedans de ces empreintes, une excavation à peine rugueuse pour l'insertion des muscles droits postérieurs; *d*, les deux *condyles*, éminences articulaires à double convexité, l'une supérieure, l'autre inférieure: ces éminences se trouvent



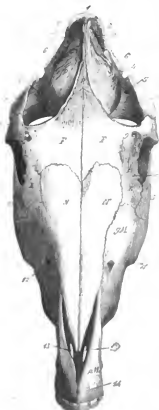

FIG. 16. — Tête de cheval (face antérieure) (*).

dentelé, s'enclave dans le pariétal. — L'angle postérieur, très-épais, forme le sommet de l'apophyse basilaire; il s'unit par suture avec le corps du sphénoïde. — Les angles rentrants latéraux ou échancrures jugulaires correspondent au point où s'opère la couture postérieure de l'os; ils séparent le bord latéral antérieur du bord latéral postérieur correspondant, et sont occupés par la portion tubéreuse du temporal.

Structure. — L'occipital renferme beaucoup de substance spongieuse.

Développement. — Il se développe par quatre noyaux d'ossification: l'un, antérieur, impair, porte la protubérance occipitale; un autre, postérieur, également impair,

situées de chaque côté du trou occipital et répondent aux cavités antérieures de l'atlas; *e*, plus en dehors, les deux *apophyses styloïdes* ou *éminences jugulaires*, longues, aplaties d'un côté à l'autre, terminées en pointe mousse, dirigées en arrière, et séparées des condyles par une échancrure profonde, dite *stylo-condylienne*; *f*, sous les condyles, la *fossette condyloïdienne* ou *condylienne*, dépression tout à fait lisse, percée à son fond par le *trou condylien*, qui pénètre dans le crâne.

La face interne de l'occipital est concave et présente: en arrière, le trou occipital; en haut, une surface mamelonnée qui forme la voûte de la cavité cérébelleuse; en bas, la face supérieure de l'apophyse basilaire, légèrement excavée en gouttière; sur les côtés, l'orifice interne du trou condylien.

Circonférence. — Les bords latéraux antérieurs sont épais; il s'unissent par suture avec le pariétal, et par harmonie avec la portion tubéreuse du temporal. — Les bords latéraux postérieurs, tranchants, constituent les côtés de l'apophyse basilaire; chacun d'eux concourt à la formation de l'hiatus occipito-sphéno-temporal, encore appelé *trou déchiré*, vaste ouverture irrégulière, allongée de haut en bas, pénétrant dans le crâne, et divisée par un ligament, dans l'état frais, en deux parties, l'une inférieure ou *trou déchiré antérieur*, l'autre supérieure ou *trou déchiré postérieur*. L'angle antérieur,

(*) 1, protubérance occipitale; 2, 3, origine des crêtes mastoïdiennes; 4, épéron de l'occipital formant l'origine des crêtes pariétales; — P, pariétal; 5, crête pariétale gauche; 6, orifices pénétrant dans le conduit paréto-temporal; — E, portion déviée du temporal; 7, apophyse zygomatique; 8, apophyse orbitaire; 9, trou sourcilier; — 1, lacrymal; 10, tubercule pour l'insertion du muscle orbiculaire des paupières; — Z, zygomatique; — N, nasale; — gM, maxillaire supérieure; 11, épine maxillaire; 12, orifice inférieur du conduit au-maxillo-dentaire; — pM, os intermaxillaire; 13, 14, ouvertures incisives; 15, trou nasal.

forme l'apophyse basilaire ; les deux derniers sont pairs, et comprennent chacun un condyle, avec l'apophyse styloïde et le trou condylien correspondants.

2° Pariétal.

Le *pariétal* est un os large et mince qui s'incurve fortement en voûte pour former le plafond de la boîte crânienne ; il est borné en haut par l'occipital, en bas par le frontal, et latéralement par les deux temporaux. — Il offre à étudier une *face externe*, une *face interne*, et une *circonférence* qui se divise elle-même en quatre régions ou bords.

Faces. — La *face externe* est convexe. On y remarque deux crêtes courbes à concavité tournée en dehors ; ces deux crêtes, dites *pariétales*, se rapprochent et se confondent supérieurement, pour se continuer avec la crête antéro-postérieure de l'occipital ; elles divergent en bas, et vont, l'une d'un côté, l'autre de l'autre, se réunir au bord supérieur de l'orbite. Elles partagent la surface de l'os en trois portions : deux, latérales, rugueuses et parcourues par des sillons vasculaires, font partie des fosses temporales ; la troisième, médiane, plane, lisse et de forme triangulaire, est recouverte par la peau. — La *face interne*, concave, parsemée d'impressions digitales, et sillonnée par de petites gouttières vasculaires, offre, sur la ligne médiane et tout à fait en haut, la *protubérance pariétale* (1). Cette éminence, trifaciée, très-proéminente, présente, à sa base et de chaque côté, une excavation allongée transversalement, dans laquelle s'ouvre le conduit pariéto-temporal, et qui est destinée à loger un sinus veineux. Elle est continuée en avant par une crête médiane, souvent remplacée par un léger sillon appelé *gouttière sagittale*, bordé d'empreintes linéaires. Deux autres crêtes qui résultent de l'adossement du bord latéral de l'os avec la face antérieure du rocher partent des côtés de cette éminence et descendent jusque sur le sphénoïde ; elles séparent la cavité cérébrale de la cavité cérébelleuse.

Bords. — Le *bord supérieur*, échancré, épais et légèrement dentelé, s'articule avec l'occipital. — Le *bord inférieur*, un peu concave, fortement dentelé, forme un biseau externe dans sa partie moyenne et un biseau interne sur les côtés ; il répond au frontal. — Les *bords latéraux*, très-minces, sont taillés, aux dépens de la lame externe de l'os, en un large biseau qui présente une gouttière destinée à la formation du conduit pariéto-temporal. Un angle très-saillant sépare chacun d'eux en deux parties : une inférieure, articulée par suture avec la portion écailleuse du temporal, et une autre supérieure, qui se recourbe en dedans vers le centre de la cavité crânienne ; cette dernière partie du bord latéral s'applique contre la face antérieure du rocher, avec lequel elle conçoit à former la crête latérale qui descend de la protubérance pariétale.

Structure. — Cet os contient beaucoup de substance compacte ; la substance spongieuse n'existe qu'à sa partie moyenne.

Développement. — Il se développe par deux larges noyaux d'ossification latéraux, auxquels s'adjoint un noyau impair qui porte la protubérance pariétale (2). Dans le jeune âge, les crêtes pariétales n'existent point.

3° Frontal.

Le *frontal* est un os plat, quadrilatère, dont les parties latérales se conjoignent à angle aigu sur la partie moyenne, et se portent en arrière et un peu en dedans à la rencontre

(1) *Protubérance occipitale interne* chez l'homme.

(2) Ce noyau est décrit sous le nom d'*os interpariétal* par les anatomistes qui considèrent les deux noyaux latéraux comme deux pariétaux distincts.

des ailes du sphénoïde. Il concourt à former la voûte crânienne et une partie de la face. Il se trouve borné : en haut, par le pariétal ; en bas, par les os nasaux et les lacrymaux ; de chaque côté, par les temporaux. Il offre à étudier une *face externe*, une *face interne* et *quatre bords*.

Faces. — La *face externe* est divisée, par la double couture de l'os, en trois régions : une médiane et deux latérales. — La première, à peu près plane, de forme losangique, est recouverte par la peau et constitue la base du front. Elle donne naissance, de chaque côté, au point même où s'opère l'inflexion de l'os, à une *apophyse*, longue, aplatie de dessus en dessous, recourbée en arrière, formant l'*arcade orbitaire*. La face supérieure ou externe de cette apophyse est convexe et légèrement rugueuse ; la face interne, lisse et concave, fait partie de la fosse orbitaire ; son bord postérieur, épais et concave, se continue, en dedans avec la crête pariétale correspondante, en dehors avec le bord supérieur de l'apophyse zygomatique ; il limite en avant la fosse temporale ; le bord antérieur, également concave, mais aminci, concourt à la formation du pourtour de l'orbite ; le sommet, renflé et denticulé, s'appuie sur l'apophyse zygomatique du temporal et s'unit avec elle ; la base, large, est traversée par un trou appelé *sub-orbitaire* ou *sourcilier*. — Les deux régions latérales de la face externe du frontal sont légèrement excavées et servent, par la plus grande partie de leur étendue, à former les orbites. Elles présentent souvent, près de la base de l'arcade orbitaire, une légère dépression qui répond au coude décrit par le muscle grand oblique de l'œil, quand il s'infléchit sur sa poulie de renvoi.

La *face interne* du frontal, concave, est divisée en deux parties inégales par un relief transversal qui répond au bord antérieur de la lame criblée de l'ethmoïde. — La supérieure, la plus étendue, parsemée d'impressions digitales, appartient à la cavité crânienne. Elle présente : 1° sur la ligne médiane, un léger sillon, ou une crête qui se continue, en haut, avec la crête médiane du pariétal, en bas avec l'apophyse *crista-galli* ; 2° sur les côtés et dans l'angle rentrant formé par la couture de l'os, une fente étroite, espèce de mortaise qui reçoit l'aile du sphénoïde. — La partie inférieure s'unit sur la ligne médiane avec la lame perpendiculaire de l'ethmoïde. Elle concourt à former l'arrière-fond des cavités nasales, et présente latéralement deux larges ouvertures qui pénètrent dans les sinus frontaux, vastes cavités anfractueuses creusées entre les deux lames de l'os.

Bords. — Le *bord supérieur*, denticulé, est taillé en biseau dans sa partie moyenne, aux dépens de la lame interne de l'os, et, sur les parties latérales, aux dépens de sa lame externe ; il répond au pariétal et à la portion écailleuse du temporal. — L'*inférieur*, prolongé en pointe dans le milieu, répond aux os nasaux au moyen d'un large biseau externe ; latéralement, il est très-mince, à peine denticulé, et s'articule avec le lacrymal. — Les *bords latéraux*, minces et irréguliers, présentent deux échancrures : l'une, supérieure, large et profonde, est bouchée par l'aile du sphénoïde ; l'autre, inférieure, très-étroite, formée, en s'unissant à une semblable échancrure du sphénoïde, le *trou orbitaire*, qui aboutit dans le crâne, très-près et en dehors de la fosse ethmoïdale. Chacun de ces bords répond encore, dans une très-petite étendue, au palatin correspondant.

Structure. — Les deux lames compactes du frontal sont séparées par du tissu spongieux vers la partie moyenne de l'os et en haut ; elles s'écartent, en bas, pour former les sinus frontaux. Latéralement, elles sont très-minces et confondues ensemble.

Développement. — Le frontal se développe par deux noyaux d'ossification latéraux

qui se soudent assez tard l'un avec l'autre. Dans le jeune âge, la partie crânienne de l'os forme, en avant de la tête, une large bosse arrondie qui proémine sur la partie faciale. Cette saillie disparaît plus tard par suite du développement des sinus frontaux. Ces cavités n'existent point chez le fœtus très-jeune. Elles commencent à se former vers le quatrième mois de la conception, par un travail de résorption qui fait disparaître la substance spongieuse interposée aux deux lames compactes de l'os, et qui amène même la destruction de la lame interne. Elles s'agrandissent avec l'âge et restent, pendant toute la vie de l'animal, séparées l'une de l'autre par une cloison verticale.

4^e Ethmoïde.

L'*ethmoïde*, situé profondément sur la limite du crâne et de la face, est enclavé entre le frontal, le sphénoïde, le vomer, les palatins et les maxillaires supérieurs. Il se compose de trois parties : une *lame perpendiculaire* et *deux masses latérales*.

LAME PERPENDICULAIRE DE L'ETHMOÏDE. — Située dans le plan médian et aplatie d'un côté à l'autre, elle présente à étudier *deux faces*, l'une gauche, l'autre droite, et *quatre bords*.

Faces. — Les *faces*, tapissées par la pituitaire, présentent, en arrière, de petites crêtes sinueuses ; elles sont lisses dans le reste de leur étendue. Un intervalle très-étroit, qui constitue l'arrière-fond des cavités nasales, les sépare l'une et l'autre des masses latérales.

Bords. — Le *bord supérieur* regarde le centre de la cavité crânienne et constitue ce que l'on appelle la *crête ethmoïdale* ou l'*apophyse crista-galli* ; il est libre, concave, tranchant, prolongé en avant et en haut par la crête médiane du frontal, et confondu en arrière avec la partie moyenne du sphénoïde inférieur. — Le *bord inférieur* se continue avec la lame cartilagineuse qui sépare l'une de l'autre les cavités nasales. Lorsque cette lame s'ossifie, ce qui arrive assez communément, il devient impossible de préciser le point où elle commence et où finit l'ethmoïde. Aussi la cloison médiane du nez a-t-elle été considérée, avec raison, comme un prolongement de la lame perpendiculaire de l'ethmoïde. — Le *bord antérieur* se soude avec la cloison verticale qui sépare les sinus frontaux. — Le *postérieur* s'unit, en haut, à la lame médiane qui sépare en deux compartiments les sinus sphénoïdaux. En bas, il s'enfonce dans la rainure du vomer, et ne tarde pas à se confondre avec cet os, soudé lui-même au sphénoïde inférieur.

MASSSES LATÉRALES DE L'ETHMOÏDE. — Ce sont deux grosses tubérosités piriformes, placées de chaque côté de la lame perpendiculaire, et offrant à étudier une *partie moyenne*, une *base* et un *sommet*. Chacune d'elles est formée par un assemblage de nombreuses lamelles osseuses fort minces, roulées en petits cornets extrêmement fragiles. Ceux-ci, allongés de haut en bas et d'autant plus longs qu'ils sont plus antérieurs, sont attachés, par leur extrémité supérieure, sur une lame transverse qui sépare le crâne des cavités nasales, et, par un de leurs bords, sur un mince feuillet osseux qui enveloppe en dehors les masses latérales. Ils ont reçu le nom de *volutes ethmoïdales*.

Partie moyenne. — Elle doit être envisagée à l'extérieur et à l'intérieur.

La *surface extérieure* de chaque masse ethmoïdale est divisée en deux sections : l'une interne, qui fait partie des cavités nasales ; l'autre externe, qui concourt à former les parois des sinus frontaux et maxillaires. — La première, la moins étendue, est à peu près plane ; parallèle à la lame perpendiculaire, elle s'en trouve isolée, nous

le savons, par l'espace fort étroit qui forme l'arrière-fond des cavités nasales ; elle présente plusieurs fentes qui séparent les volutes les plus superficielles, et qui pénètrent dans les canaux intérieurs dont il sera parlé plus loin. — La seconde, très-étendue

et fortement convexe, regarde en dehors, en avant et en arrière. Elle est revêtue d'une lamelle osseuse parcourue par plusieurs sillons peu profonds, qui répondent intérieurement à de petites crêtes sur lesquelles s'attachent les volutes. Cette lamelle se prolonge, en bas, un peu au-dessous de l'extrémité inférieure de ces dernières, et se renverse en dehors pour s'articuler avec le palatin et le maxillaire supérieur ; elle se soude supérieurement avec le sphénoïde et la partie orbitaire du frontal.

A l'intérieur, les masses latérales sont creusées, de haut en bas, par des canaux très-diverticulés qui s'ouvrent inférieurement dans les cavités nasales, et qui séparent les volutes les unes des autres. Celles-ci sont roulées de façon que leurs cellules intérieures puissent communiquer avec eux. Il en est cependant quelques-unes qui sont complètement closes ; la volute antérieure ou grande volute est souvent dans ce cas (1).

Base. — La base des masses latérales regarde en haut et se trouve formée, pour chacune d'elles, par la cloison transversale qui sépare le crâne des cavités nasales. Cette cloison est criblée d'ouvertures qui livrent passage aux nerfs ethmoïdaux ; aussi l'appelle-t-on *lame criblée* de l'ethmoïde. Elle est concave sur sa face supérieure, qui constitue la *fosse ethmoïdale*, et convexe sur sa face opposée, qui donne attache à l'extrémité supérieure des volutes. Elle se soude, en dedans, avec la lame per-

FIG. 17. — Os antérieurs de la tête d'un fœtus à terme (cheval) désarticulés et vus en arrière (*).

pendiculaire ; les autres points de sa circonférence s'unissent au sphénoïde et au relief transversal de la face interne du frontal.

(1) Il n'est pas rare aussi de la voir s'ouvrir dans le sinus frontal.

(*) A, occipital ; 1, condyle ; 2, tron condylien ; 3, apophyse styloïde ; 4, sommet de l'apophyse basilaire. — B, parietal ; 8, protubérance parietale ; 9, contour qui concourt à la formation du conduit parieto-temporal. — C, frontal ; 10, relief transversal qui sépare la portion crânienne de l'os de la portion faciale ; 11, sinus frontaux ; 12, échancrures du bord latéral bouchées par l'aile du sphénoïde ; 13, échancrures pour la formation du tron orbitaire ; 14, sommet de l'apophyse orbitaire ; 15, tron sous-orbitaire. — D, lame perpendiculaire de l'ethmoïde. — E, E, masses latérales de l'ethmoïde ; 16, la grande volute ethmoïdale. — F, portion d'os iliaire du temporal. — G, apophyse sus-condylienne ; 18, contour qui sert à former le conduit parieto-temporal. — H, portion tubéreuse du temporal ; B, apophyse mastoïde ; 6, hiatus auditif interne ; 7, trou pour l'entrée de la trompe d'Eustache dans le tympan. — H, lacrymal. — I, os nasal. — J, cornet supérieur.

Sommet. — Le *sonnet* de chaque masse latérale est formé par l'extrémité inférieure des volutes ethmoïdales, extrémité dirigée en bas vers les cavités nasales. L'une d'elles, plus volumineuse que les autres, se prolonge beaucoup plus bas et se termine par une protubérance arrondie. Elle répond au cornet moyen de l'homme.

Structure de l'ethmoïde. — Il n'entre que fort peu de tissu spongieux dans la composition de l'ethmoïde; on en trouve seulement vers le bord antérieur de la lame perpendiculaire.

Développement. — L'ethmoïde n'achève son développement que fort tard. Les os qui l'avoisinent sont déjà à peu près complètement envahis par l'ossification que lui est encore entièrement cartilagineux. La transformation osseuse débute, dans l'ethmoïde, par l'extrémité inférieure des volutes, et marche progressivement de bas en haut. La lame perpendiculaire s'ossifie à part et seulement quand les volutes sont arrivées à la moitié environ de leur évolution; elle se soude aussitôt avec le sphénoïde inférieur. C'est dans la lame criblée que l'ossification survient en dernier lieu; elle est à peine achevée à l'âge de six à huit mois.

5° Sphénoïde.

Le *sphénoïde* est situé en arrière du crâne, entre l'occipital, l'ethmoïde, les palatins, le vomer, les ptérygoïdiens, le frontal et les temporaux. Il est aplati d'avant en arrière, incurvé d'un côté à l'autre, épais dans sa partie moyenne, qui prend le nom de *corpus*, et aminci sur les côtés, qui, dans leur moitié inférieure, se prolongent en forme d'ailes. On lui reconnaît deux faces et quatre bords.

Faces. — La *face externe*, convexe, présente : 1° sur la ligne médiane, la surface externe du corps, arrondie d'un côté à l'autre, faisant suite à celle de l'apophyse basilaire et pourvue, tout à fait en haut, de fortes empreintes musculaires; 2° sur les côtés et de dedans en dehors : *a*, la *scissure vidienne*, dirigée de haut en bas et continuée par le *conduit vidien*, très-petit canal qui va s'ouvrir dans l'hiatus orbitaire; *b*, l'*apophyse sous-sphénoïdale* ou *ptérygoïde*, longue éminence aplatie d'un côté à l'autre, inclinée en bas, articulée avec le palatin et le ptérygoïdien, et traversée à sa base, par le *conduit vidien*; *c*, un peu en arrière et au-dessus de cette éminence, l'orifice supérieur du *conduit sous-sphénoïdal*, large canal bifurqué inférieurement; *d*, plus en avant, l'*hiatus orbitaire*, espèce de vestibule où aboutissent en commun la branche principale du conduit sous-sphénoïdal, les trois conduits sous-sphénoïdaux, le conduit vidien, le conduit optique et le trou orbitaire : cet hiatus est surmonté d'une lame osseuse mince et tranchante, au-dessus de laquelle vient s'ouvrir la plus petite branche du conduit sous-sphénoïdal; *e*, enfin, tout à fait en dehors de l'hiatus, se remarque une surface lisse qui appartient à l'aile du sphénoïde et qui concourt à la formation de la cavité orbitaire.

La *face interne* est concave d'un côté à l'autre. On y voit : 1° Sur la ligne médiane et d'avant en arrière, une petite saillie qui se soude avec l'apophyse *crista-galli*; la *fossette optique*, allongée transversalement en forme de navette, présentant, à son fond et de chaque côté, l'orifice supérieur du conduit optique, canal cylindrique qui se dirige obliquement en bas, en avant et en dehors, pour gagner l'hiatus orbitaire; la *fossette sous-sphénoïdale* ou *pituitaire*, encore appelée *selle turque*, dépression légère limitée en arrière par une saillie transversale, à peine sensible, qui la sépare de la gouttière supérieure de l'apophyse basilaire. — 2° Sur les côtés et en avant, la surface interne des ailes, déprimée par des impressions digitales très-superficielles; plus en arrière et tout à fait en dehors, une fossette allongée d'avant en arrière qui

loge le lobule mastoïde du cerveau ; entre cette fosse et la selle turcique, deux scissures verticales : l'une interne, appelée *gouttière caverneuse* ; l'autre externe, plus large et plus profonde, destinée au passage d'une grosse branche nerveuse. Ces deux

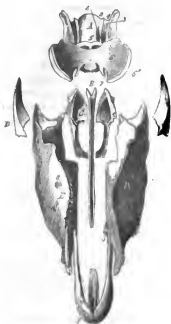

FIG. 18. — Os postérieurs de la tête d'un fortus à terme (cheval) désarticulés et vus en avant (*).

scissures aboutissent, en bas, vers l'embouchure de trois canaux qui prennent en commun le nom de *conduits sus-sphénoïdaux*. Deux d'entre eux, très-larges, sont placés l'un au devant de l'autre, séparés seulement par une légère cloison. Ces deux conduits constituent, le supérieur, la *grande fente sphénoïdale*, l'inférieur, le *trou grand rond*, et viennent aboutir dans l'hiatus orbitaire. Le troisième, très-petit, situé en dehors du grand conduit antérieur, s'ouvre au-dessus du conduit optique, en dedans de la masse osseuse qui surmonte l'hiatus orbitaire, quelquefois même sur le bord libre de cette lame.

Bords. — Le supérieur, un peu concave, offre à étudier : dans son milieu, l'extrémité supérieure du corps, mamelonnée et articulée avec le sommet de l'apophyse basilaire ; de chaque côté, deux échancrures qui circonscrivent en bas l'hiatus occipito-sphéno-temporal. L'échancrure interne, la plus étroite, livre passage à l'artère carotide interne, et s'appelle *échancrure carotidienne* ; elle se continue sur la face externe de l'os par une excavation tout à fait lisse que Rigot nomme *fossette carotidienne*. L'externe est aussi prolongée sur la face extérieure du sphénoïde par une courte et large scissure ; elle loge le nerf

maxillaire inférieur. En dehors de celle-ci, il existe une troisième échancrure fort étroite, destinée au passage de l'artère méningée moyenne. La substance fibro-cartilagineuse qui comble en partie l'hiatus occipito-sphéno-temporal transforme ces échancrures en trous qu'on appelle : le premier, *canal carotidien* ; le second, *trou ovale* ; le troisième, *trou petit rond*. — Le *bord inférieur*, également concave, se divise aussi en trois parties, une moyenne et deux latérales. La première est épaisse et formée par l'extrémité inférieure du corps ; elle est creusée de deux larges cavités qui appartiennent aux sinus sphénoïdaux. Ces cavités sont séparées l'une de l'autre par une lame osseuse verticale, souvent perforée, qui se soude de très-bonne heure avec la lame perpendiculaire de l'ethmoïde. Les parties latérales, très-minces, font partie de la circonférence des ailes ; elles sont échancrées près de leur union avec la partie moyenne pour concourir à la formation du trou orbitaire. — Les *deux bords latéraux* sont amincis et convexes dans leur moitié antérieure, qui appartient également au contour des ailes, et qui s'enfonce dans la mortaise du frontal. Dans le reste de

(*) 1, sphénoïde ; 2, échancrure maxillaire ; 3, échancrure carotidienne ; 4, gouttière pour le passage du nerf sus-maxillaire ; 5, gouttière caverneuse ; 6, fossette carotidienne ; 7, grande aile ; 8, portion non recouverte par la grande aile ; 9, échancrure pour la formation du trou orbitaire. — 10, corne. — 11, pectin. — 12, zygomatic. — 13, maxillaire supérieur ; 14, orifice inférieur du conduit sus-maxillo-dentaire. — 15, os intermaxillaire.

leur étendue, ils sont épais, denticulés, et taillés en hiseaux aux dépeus de la lame externe de l'os, pour s'articuler avec la portion écailleuse du temporal.

Structure. — Cet os est compacte sur ses côtés et spongieux dans sa partie moyenne ; inférieurement, il est creusé par les sinus sphénoïdaux.

Développement. — Il se développe par deux principaux noyaux d'ossification : l'un, supérieur, porte l'apophyse sous-sphénoïdale et le conduit de même nom, la scissure vidienne, la fossette pituitaire, les scissures de la face interne et le plus postérieur des grands conduits sus-sphénoïdaux ; l'autre, inférieur, porte la partie du corps creusée par les sinus, les ailes latérales (1), la fossette et les conduits optiques. En s'accolant l'un à l'autre, ils forment le conduit vidien et les deux conduits sus-sphénoïdaux antérieurs. Ils ne se soudent entre eux que fort tard ; aussi les a-t-on décrits quelquefois comme deux os distincts. M. Tabourin a même proposé de rattacher la description du sphénoïde inférieur à celle de l'ethmoïde, parce qu'il se soude avec celui-ci longtemps avant de s'unir à la pièce supérieure (2).

6° Temporal.

Les temporaux closent la cavité crânienne latéralement et s'articulent avec l'occipital, le pariétal, le frontal, le sphénoïde, le zygomatique, le maxillaire inférieur et l'hyoïde. Chacun d'eux est divisé en deux pièces qui ne sont jamais soudées chez le cheval : l'une forme la *portion écailleuse du temporal* ; l'autre, la *portion tubéreuse*. Nous les décrirons séparément.

PORTION ÉCAILLEUSE. — Elle est aplatie d'un côté à l'autre, ovulaire et légèrement incurvée en écaille, disposition qui lui a fait donner le nom sous lequel on la désigne généralement. Elle offre à étudier : une *face externe*, une *face interne* et une *circonférence*.

Faces. — La *face externe*, convexe, est garnie de quelques empreintes musculaires, de scissures vasculaires, et de trous qui pénètrent dans le conduit pariéto-temporal. Elle fait partie de la fosse temporale, et donne naissance vers son milieu à l'*apophyse zygomatique*, longue éminence qui se porte d'abord en dehors, et se recourbe bientôt en avant et en bas pour se terminer par un sommet aminci.

La *base* de cette éminence forme, en avant, une surface concave qui appartient à la fosse temporale ; elle porte, en arrière, la surface articulaire qui répond au maxillaire ; celle-ci se compose : 1° d'un *condyle* allongé transversalement, convexe de haut en bas et légèrement concave d'un côté à l'autre ; 2° d'une *cavité glénoïde* limitée, en bas par le condyle, en haut par une éminence maniforme, dite *sus-condylienne* (3), contre laquelle vient s'appuyer le condyle du maxillaire, quand cet os est tiré en arrière ; c'est immédiatement au-dessus de cette éminence que s'ouvre l'orifice inférieur du conduit pariéto-temporal. La *face externe* de l'apophyse zygomatique est lisse et convexe ; l'*interne*, concave, est également lisse, et borne en dehors la fosse temporale. Son *bord antérieur* est tranchant et convexe ; le *postérieur*, très-court, est épais et rugueux. Son *sommet*, aplati d'avant en arrière et garni de dentelures sur ses deux faces, représente une espèce de coin qui s'enclave entre l'arcade orbitaire du

(1) Ces ailes ne sont donc point analogues aux parties du sphénoïde de l'homme qui portent le même nom. Ce sont les *apophyses d'Ingrassias* énormément développées.

(2) Tabourin, *Journal de médecine vétérinaire*, publié à l'école de Lyon, année 1845, p. 226.

(3) Elle est représentée, chez l'homme, par le rameau inférieur ou vertical de la racine supérieure de l'apophyse zygomatique.

frontal et le zygomatique ; il va s'appuyer jusque sur le maxillaire supérieur, et court, par une petite portion de sa face antérieure qui est dépourvue de dentelures, à circonscrire la cavité orbitaire. Chez nos animaux domestiques, comme dans l'homme, l'apophyse zygomatique semble naître à la surface de l'os par deux racines : l'une, *inférieure ou transverse*, est représentée par le condyle ; l'autre, *supérieure*, forme une crête trauchante qui se continue avec le bord antérieur de l'apophyse, et va rejoindre, en haut, la ligne courbe supérieure de l'occipital.

La *face interne ou cérébrale* de la portion écailleuse du temporal est divisée en deux parties par une gouttière à peu près verticale, qui se termine au-dessus de l'éminence sus-condylienne, et qui, en s'unissant à une semblable gouttière du pariétal, forme le *conduit pariéto-temporal*. La partie supérieure, peu étendue et de forme triangulaire, s'articule par harmonie simple avec la face externe du rocher. La partie inférieure, la plus large, présente dans son milieu quelques impressions cérébrales. Dans le reste de son étendue, c'est-à-dire à son pourtour, elle est taillée en un large biseau dentelé et lamelleux, qui la met en rapport avec les os environnants.

Circonférence. — Elle peut se diviser en deux bords : l'un, *antérieur*, convexe, soudé avec le pariétal et le frontal ; l'autre, *postérieur*, articulé avec le sphénoïde dans sa moitié inférieure, et pourvu, au-dessus du niveau de l'éminence sus-condylienne, d'une échancrure profonde qui reçoit le conduit auditif externe. Supérieurement, les deux bords se réunissent au sommet d'une pointe arrondie qui s'appuie sur l'occipital.

Structure. — La portion écailleuse du temporal est formée de deux lames compactes très-minces, qui n'admettent entre elles que fort peu de tissu spongieux. Celui-ci est très-abondant dans l'épaisseur de l'apophyse zygomatique.

Développement. — Elle se développe par un seul noyau d'ossification.

PORTION TUBÉREUSE. — C'est l'une des parties du squelette les plus intéressantes à étudier, parce qu'elle recèle, dans son intérieur, deux systèmes de cavités qui renferment les organes essentiels du sens de l'ouïe. L'un de ces systèmes porte le nom de *cavité du tympan ou d'oreille moyenne* ; l'autre forme l'*oreille interne*. Ces cavités intérieures seront étudiées quand nous décrirons l'appareil de l'audition. Nous nous bornerons ici à l'examen de la surface extérieure, de la structure et du développement de cette portion du temporal.

Elle est enclavée entre le bord latéral antérieur de l'occipital, le bord latéral du pariétal et la partie supérieure de la face interne de l'écaille temporale. Elle représente une pyramide quadrangulaire dont la base est tournée en bas et un peu en arrière ; nous étudierons successivement ses quatre faces, son sommet et sa base.

Faces. — La *face antérieure* s'unit, par harmonie, au pariétal. — La *face postérieure* s'articule, de la même manière, avec l'occipital. — La *face externe* s'accole à la portion écailleuse de l'os. — La *face interne*, légèrement concave et parsemée d'impressions digitales très-superficielles, fait partie de la paroi latérale de la cavité cérébelleuse. Elle présente le *conduit ou l'hiatus auditif interne*, petite fossette dont le fond est percé de plusieurs trous qui livrent passage à des nerfs ; l'un de ces trous, le plus large, est l'orifice interne de l'*aqueduc de Fallope*, canal flexueux qui traverse l'os d'outre en outre et vient s'ouvrir à la surface extérieure de la base ; les autres trous pénètrent dans les cavités de l'oreille interne.

Ces faces sont séparées les unes des autres par autant de bords ou angles plans, dont deux méritent plus particulièrement de fixer l'attention ; l'un isole la face externe de la face postérieure, l'autre sépare la face antérieure de la face interne. — Le pre-

mier, épais et rugueux, constitue la *crête mastoïdienne*, qui se continue, en haut, avec la ligne courbe supérieure de l'occipital, après s'être réunie à la racine supérieure de l'apophyse zygomatique, et qui se termine, vers la base de l'os, par une tubérosité à insertions musculaires, à laquelle on donne le nom d'*apophyse mastoïde*. Ce bord est traversé par une scissure, la *scissure mastoïdienne* (1), qui s'engage sous la portion écailleuse et pénètre dans le conduit pariéto-temporal. — Le *second*, tranchant, forme avec la partie supérieure du bord latéral du pariétal la crête qui établit la ligne de démarcation entre le compartiment cérébral de la cavité crânienne et le compartiment cérébelleux ; il donne attache à la tente du cervelet.

Sommet. — Il est légèrement denticulé et s'articule avec l'occipital.

Base. — Elle est très-irrégulière et offre à étudier : en dehors, le *conduit auditif externe*, qui pénètre dans l'oreille moyenne, et dont l'orifice extérieur a été nommé, en anatomie vétérinaire, *hiatus auditif externe* ; — en dedans, une crête tranchante qui circonscrit le contour externe du trou déchiré ; — en haut et sous l'apophyse mastoïde, le trou *stylo-mastoïdien* ou *pré-mastoïdien*, orifice externe de l'aqueduc de Fallope ; — en bas, l'*apophyse subuliforme*, destinée à l'attache des muscles péri-staphylins et de la trompe d'Eustache : c'est une apophyse longue, grêle et pointue, présentant, à sa base et en dedans, un conduit qui pénètre dans la cavité tympanique, et qui est incomplètement partagé, par une petite lamelle osseuse, en deux portions parallèles ; — au centre, le *prolongement hyoïdien* ou *apophyse vaginale* (2), petite apophyse cylindrique entourée d'une gaine osseuse, et la *protubérance mastoïdienne*, éminence peu saillante, lisse et arrondie, creusée intérieurement de nombreuses cellules qui font partie de l'oreille moyenne.

Nous oublions à dessein plusieurs petits conduits fort remarquables qui parcourent la portion tubéreuse du temporal ; nous nous en occuperons seulement quand nous ferons la description des rameaux nerveux et artériels qui sont logés dans leur intérieur.

Développement. — La portion tubéreuse du temporal se développe par deux noyaux d'ossification principaux qui sont déjà soudés chez le fœtus à terme, et qu'on a souvent décrits comme deux pièces distinctes : l'un, sous le nom de *rocher*, de *portion pierreuse* ou *pétrée* du temporal ; l'autre, sous celui de *portion mastoïdienne*.

Les faces, les bords, le sommet et le côté interne de la base de l'os sont formés par le *rocher*, qui contient dans son intérieur les cavités de l'oreille interne et fournit la paroi interne de l'oreille moyenne.

La *portion mastoïdienne* constitue presque entièrement la base de la pyramide temporale ; c'est à elle qu'appartient le conduit auditif externe, la protubérance mastoïdienne, la gaine du prolongement hyoïdien et l'apophyse subuliforme ; et c'est elle qui forme la paroi externe et la circonférence de la caisse tympanique.

On compte encore pour la portion tubéreuse du temporal deux petits noyaux complémentaires : un pour le prolongement hyoïdien, dont la base se soude avec le rocher, et un autre (qui n'est cité ici que pour mémoire) formant le cercle tympanal.

Structure. — Le rocher est la partie la plus dure du squelette ; il ne contient guère de substance spongieuse qu'au centre de l'apophyse mastoïde. Cette substance n'entre point, pour ainsi dire, dans la structure de la portion mastoïdienne.

(1) C'est l'analogue du canal mastoïdien de l'homme.

(2) Cette apophyse est prolongée par un cartilage qui l'unit à l'os styloïde.

Dans les animaux domestiques autres que le cheval, la portion tubéreuse du temporal se soude toujours avec la portion écailleuse, et le sommet de l'apophyse zygomaticque ne s'articule qu'avec l'os malaire.

DES OS DE LA FACE.

La face, beaucoup plus étendue que le crâne chez la plupart de nos animaux domestiques, se compose de deux mâchoires, appareils osseux qui servent de support aux organes passifs de la mastication, c'est-à-dire aux dents. — La mâchoire supérieure ou antérieure, traversée dans sa longueur par les cavités nasales, est formée de dix-neuf os larges, dont un seul, le vomer, est impair; les os pairs sont : les maxillaires supérieurs et intermaxillaires, les palatins, les ptérygoïdiens, les zygomaticques, les lacrymaux, les os nasaux, les cornets supérieurs et les cornets inférieurs. Parmi ces os, quatre seulement, les maxillaires, sont destinés à l'implantation des dents; les autres établissent l'union entre le crâne et la mâchoire supérieure ou concourent à la formation des cavités nasales. — La mâchoire inférieure a pour base un seul os, le maxillaire ou maxillaire inférieur.

1° Maxillaire supérieur ou grand sus-maxillaire.

Cet os, le plus étendu de la mâchoire supérieure, est situé sur le côté de la face et se trouve borné : en haut, par le frontal, le palatin, le zygomaticque et le lacrymal; en bas, par l'intermaxillaire; en avant, par le sus-nasal; en arrière et en dedans, par celui du côté opposé. Il est allongé dans le sens vertical, irrégulièrement triangulaire, et offre à étudier deux faces, deux bords et deux extrémités.

Faces. — La face externe, d'autant plus convexe que l'animal est plus jeune, présente : 1° au niveau des quatrième et cinquième dents molaires, une crête allongée verticalement, qui se continue, en haut, avec le bord inférieur du zygomaticque; c'est l'épine maxillaire; 2° le trou sous-orbitaire, orifice inférieur du conduit sus-maxillaire-dentaire.

La face interne concourt à former la paroi externe des cavités nasales. On y remarque : en haut et en avant, une excavation profonde, vaste et diverticulée, qui fait partie du sinus maxillaire; en haut et en arrière, une surface hérissée de fines lamelles et de dentelures pour répondre au palatin, et traversée, de haut en bas, par une scissure qui forme, en s'unissant à une scissure semblable de ce dernier os, le conduit palatin. Dans le reste de son étendue, elle est inégalement lisse, tapissée par la membrane du nez, et partagée en deux surfaces par une légère crête verticale et sinueuse, qui donne attache au cornet maxillaire : la surface antérieure, qui répond au méat moyen de la fosse nasale, présente l'orifice inférieur du conduit osseux lacrymal, continué par une scissure jusqu'à l'extrémité inférieure de l'os; la surface postérieure appartient au méat inférieur. Cette face présente, près du bord inférieur, une large apophyse verticale, l'apophyse palatine, qui offre une face antérieure, légèrement concave, formant le plancher des fosses nasales; une face postérieure, sillonnée de petites scissures, criblée de porosités, et parcourue, suivant sa longueur, par une gouttière assez large, la gouttière ou la scissure palatine, qui prend naissance supérieurement à l'orifice inférieur du conduit palatin. Le bord interne de cette apophyse s'articule avec l'analogue de l'apophyse palatine du côté opposé.

Bords. — L'antérieur, mince et convexe, se divise en deux parties : l'une, inférieure, creusée en mortaise pour recevoir le bord externe de l'os nasal et l'apophyse

externe de l'intermaxillaire; l'autre, supérieure, taillée en large biseau, aux dépens de la lame externe de l'os, pour répondre au lacrymal et au zygomatique. — Le *bord externe* est très-épais et se trouve creusé de six grandes cavités quadrilatères, nommées *alvéoles*, dans lesquelles sont implantées les dents molaires. Au-dessus du dernier alvéole, il forme une éminence rugueuse appelée *tubérosité alvéolaire*; au-dessous du premier, il devient mince, tranchant, et fait partie de l'espace *interdentaire*, c'est-à-dire l'espace qui sépare les dents molaires des incisives.

Extrémités. — La *supérieure*, la plus grosse, représente une protubérance lisse et arrondie, à l'intérieur de laquelle se prolonge le sinus maxillaire. Au-dessus et en dedans de cette éminence, se voit une excavation large et profonde, à la formation de laquelle participe le palatin : c'est l'*hiatus maxillaire*, situé directement en regard de l'*hiatus orbitaire*. On signale au fond de cette cavité le trou nasal, ainsi que l'orifice supérieur du conduit sus-maxillo-dentaire et du conduit palatin. — Le *trou nasal* appartient à l'os palatin et pénètre dans la cavité nasale. — Le *conduit sus-maxillo-dentaire* ou *sous-orbitaire* traverse le sinus maxillaire, en passant au-dessus des racines des dents molaires, et se termine par deux branches : l'une, courte et large, qui s'ouvre à la surface externe de l'os au niveau de la troisième molaire; l'autre, très-étroite, qui continue le trajet du conduit dans l'épaisseur de l'os et se prolonge, par plusieurs petits rameaux très-fins, jusque dans l'intermaxillaire. Le *conduit palatin*, creusé entre le sus-maxillaire et le palatin, va de l'*hiatus maxillaire* à la scissure palatine.

L'*extrémité inférieure* présente une cavité qui forme l'alvéole du crochet en s'unissant à une cavité semblable de l'os incisif.

Structure et développement. — Cet os se développe par un seul noyau d'ossification et est d'autant plus spongieux, vers le bord alvéolaire et l'extrémité supérieure surtout, que l'animal est moins avancé en âge.



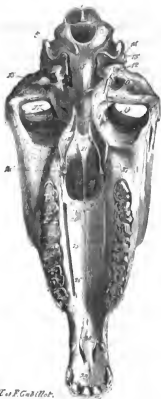

Pl. et F. Gaillet.

FIG. 19. — Tête de cheval (face postérieure) (*).

(*) 1, protubérance occipitale; 2, 3, extrémités de l'occipital; 4, apophyse styloïde; 5, échancrure stylo-condylienne; 6, apophyse basilaire; 7, trou du bœuf; 8, condyle du temporal; 9, cavité glénoïde; 10, éminence sus-condylienne; 11, fessette pour une veine; 12, protubérance nasale interne; 13, prolongement hyaloïde; 14, apophyse suborbitaire du temporal; 15, trou stylo-maxillaire; 16, apophyse mastoïde; 17, corps du sphénoïde supérieur; 18, corps du sphénoïde inférieur; 19, apophyse sous-sphénoïdale; 20, orifice supérieur du conduit sous-sphénoïdal; 21, hiatus orbitaire; 22, fessette carotidienne; 23, pterygoïdienne; 24, son apophyse; 25, vomer; 26, extrémité antérieure des palatins; 27, face interne de la crête palatine; 28, 29, ouvertures naturelles des cavités nasales; 30, face palatine des grands sus-maxillaires; 31, orifice inférieur du conduit palatin; 32, scissure palatine; 33, tubérosité alvéolaire; 34, ouvertures maxillaires; 35, trou nasal.

2° Intermaxillaire, os incisif ou petit sus-maxillaire.

Cet os, qui occupe l'extrémité inférieure de la tête, se compose d'une *partie renflée* prismatique, prolongée supérieurement par deux longues *apophyses*.

Partie renflée ou base. — Elle représente un solide à *trois faces* : une *externe* ou *labiale*, lisse et convexe; une autre *interne*, denticulée pour s'unir à l'os du côté opposé, et traversée, d'avant en arrière, par une scissure inflexe qui forme, avec la scissure analogue de l'autre intermaxillaire, le *conduit* ou le *trou incisif*; la troisième ou la *postérieure*, encore appelée *buccale*, est légèrement concave, et présente la continuation de la scissure palatine, qui aboutit au trou incisif. — Ces trois faces sont séparées par autant de *bords* : deux *internes*, limitant en avant et en arrière la face correspondante, et un *externe*, séparant la face labiale de la face buccale. Celui-ci mérite seul d'être étudié; il est très-épais et se divise en deux parties : une inférieure, qui décrit une ligne courbe à concavité tournée en haut, et qui se trouve creusée de trois alvéoles pour recevoir les dents incisives; une autre supérieure, droite, verticale et un peu tranchant, qui fait partie de l'espace interdentaire et est limitée, tout à fait en haut, vers la base de l'apophyse externe, par une cavité destinée à la formation de l'alvéole du crochet.

Apophyses. — On les distingue en *externe* et en *interne*. — La première, la plus forte et la plus longue, est aplatie d'un côté à l'autre; sa face externe est lisse, et se continue avec celle de la partie renflée de l'os; sa face interne est recouverte par la muqueuse du nez; son bord antérieur est lisse et arrondi; le postérieur, denticulé pour répondre au maxillaire supérieur, se rencontre avec le bord externe de la base; son sommet, aminci, s'insinue entre ce dernier os et le sus-nasal. — L'*apophyse interne*, la plus petite, est aplatie d'avant en arrière, et figure une languette osseuse fort mince, séparée du reste de l'os par une échancrure étroite et très-profonde qu'on appelle *ouverture* ou *fente incisive*. Sa face antérieure constitue une petite portion du plancher des fosses nasales; la postérieure, continue avec la même face de la pièce principale de l'os, fait partie de la voûte palatine; son bord externe circonscrit en dedans l'ouverture incisive; l'interne s'unit par suture dentée avec l'os opposé.

Structure et développement. — C'est un os assez spongieux, développé par un seul noyau d'ossification.

3° Palatin.

Les *os palatins*, situés entre les maxillaires supérieurs, au pourtour de l'ouverture gutturale des cavités nasales, sont articulés avec le sphénoïde, l'éthmoïde, le vomer, le frontal et les ptérygoidiens. Allongés de haut en bas, aplatis dans le sens latéral, et recourbés l'un vers l'autre à leur extrémité inférieure qui s'aplatit d'avant en arrière, ces os, quoique irréguliers dans leur forme, présentent à l'étude *deux faces*, *deux bords* et *deux extrémités*.

Faces. — La *face externe* du palatin se subdivise en trois fractions, une supérieure ou *orbitaire*, une inférieure ou *palatine*, et une moyenne ou *articulaire*. — La première, lisse et légèrement excavée, participe à la formation de l'hiatus maxillaire; on y signale une petite scissure, dite *staphyliné*, qui gagne la fraction palatine en passant entre le bord postérieur de l'os et la tubérosité alvéolaire. — La seconde, peu étendue, regarde en arrière par suite de l'aplatissement dans le sens antéro-postérieur que l'os présente à son extrémité inférieure; elle fait partie de la voûte du palais. — La troisième représente une surface lamelleuse et denticulée, qui répond à une semblable

surface du maxillaire supérieur, et qui est parcourue, de haut en bas, par la scissure interne du conduit palatin.

La *face interne*, lisse et concave, forme une partie de la paroi externe et du plancher de la fosse nasale.

Bords. — L'*antérieur* est creusé, vers son tiers supérieur, d'une échancrure profonde souvent convertie en trou (*trou nasal*). Au-dessous de cette échancrure, l'os est mince et denticulé pour s'unir au maxillaire supérieur; au-dessus, ses deux lames s'écartent fortement l'une de l'autre, d'où résulte une excavation très-spacieuse qui fait partie des sinus sphénoïdaux. — Le *bord postérieur* représente, en haut, une crête rugueuse dite *palatine*, aplatie d'un côté à l'autre, déjetée en dehors, longue, à sa base et en dedans, par une surface synarthrodiale très-étroite qui répond au ptérygoïdien. Il est lisse et concave, dans sa moitié inférieure, et forme, avec celui du côté opposé, une arcade parabolique qui circonscrit en bas et par côté le double orifice guttural des cavités nasales.

Extrémités. — La *supérieure*, aplatie d'un côté à l'autre, est taillée en biseau, du côté externe, pour s'articuler avec l'apophyse sous-sphénoïdale. L'*inférieure*, aplatie d'avant en arrière, se recourbe en dedans et s'unit par suture simple avec celle de l'os opposé.

Structure et développement. — Le palatin est un os très-compacte, développé par un seul noyau d'ossification.

4° Ptérygoïdien (1).

Petit os très-étroit, allongé de haut en bas, aplati d'un côté à l'autre, sitné en dedans de la crête palatine et de l'apophyse sous-sphénoïdale et en dehors du vomer.

Sa *face externe* s'applique contre le palatin et le sphénoïde. Sa *face interne* est lisse et tapissée par la muqueuse pharyngienne. — Son *extrémité supérieure* s'effile et participe à la formation du conduit vidien. L'*inférieure* se renfle en une petite apophyse pointue, dont le sommet, dirigé en arrière, présente, en dehors, une coulisse qui sert de poulie de renvoi au tendon du muscle péristaphylin externe. — Cet os est entièrement compacte et se développe par un noyau d'ossification unique.

5° Zygomatique.

Encore appelé os malaire, os jugal, le zygomatique est allongé de haut en bas, aplati d'un côté à l'autre, irrégulièrement triangulaire, situé sur le côté de la face et articulé avec le maxillaire supérieur, le lacrymal et le temporal. On y considère *deux faces*, *deux bords*, *une base* et *un sommet*.

Faces. — La *face externe* comprend deux parties séparées l'une de l'autre par un rebord demi-circulaire, qui s'étend du sommet au milieu du bord-antérieur de l'os, et qui concourt à former le sourcil de l'orbite. La partie antérieure, lisse et concave, appartient à la cavité orbitaire. La postérieure, plus étendue, est également lisse et légèrement convexe. — La *face interne* est excavée dans sa partie centrale, qui répond au sinus maxillaire. A son pourtour, elle présente des dentelures et des lamelles pour s'articuler avec l'os maxillaire supérieur.

Bords. — L'*antérieur*, mince et denticulé, s'unit au lacrymal. — Le *postérieur* ou massétéрин, plus épais, constitue une crête rugueuse, la crête *zygomatique*, qui se

(1) Cet os représente l'aile interne de l'apophyse ptérygoïde de l'homme.

continue, en haut, avec le bord postérieur de l'apophyse de même nom, en bas, avec l'épine maxillaire (1).

Base et sommet. — La base, très-mince, se soude avec l'os sus-maxillaire. — Le sommet, aplati d'avant en arrière et taillé en biseau sur sa face antérieure, rejoint l'apophyse zygomatique, et forme avec elle le pont jugal ou l'arcade zygomatique.

Structure et développement. — Cet os, assez spongieux dans sa partie supérieure, se développe par un seul noyau d'ossification.

6° Lacrymal.

Petit os fort léger, très-mince, coudé sur lui-même à angle droit, situé sous l'orbite, qu'il concourt à former, et enclavé entre le frontal, le sus-nasal, le grand sus-maxillaire et le zygomatique. On étudie dans cet os une face externe, une face interne et une circonférence.

Faces. — L'externe est divisée en deux régions, l'une supérieure, l'autre inférieure, par une crête courbe qui fait partie du sourcil de la cavité orbitaire, et qui est pourvue d'échancrures variables dans leur forme et leur nombre. La région supérieure, appelée orbitaire à cause de sa situation dans l'orbite, est légèrement concave et lisse. Elle présente : près du sourcil orbitaire, l'orifice du conduit lacrymal, qui traverse le sinus maxillaire, et qui va s'ouvrir à la face interne du grand sus-maxillaire, où il est continué par une scissure; plus en arrière, la fossette lacrymale. La région inférieure un faciale est très-légèrement bombée et pourvue quelquefois d'un tubercule d'insertion, le tubercule lacrymal. — La face interne est employée, dans toute son étendue, à la formation des parois des sinus maxillaire et frontal; on y remarque un relief cylindrique produit par l'étui osseux du canal lacrymal.

Circonférence. — Elle est très-irrégulière et denticulée pour répondre aux os environnants.

Structure et développement. — Cet os, entièrement compacte, se développe par un noyau d'ossification unique.

7° Os propre du nez ou sus-nasal.

Situés à la face antérieure de la tête, articulés entre eux sur la ligne médiane et compris entre le frontal, les lacrymaux et les os sus-maxillaires, les sus-nasaux sont des os triangulaires, allongés de haut en bas, aplatis d'avant en arrière, qui offrent à étudier deux faces, deux bords, une base, et un sommet.

Faces. — La face externe ou antérieure du sus-nasal, plus large en haut qu'en bas, est convexe d'un côté à l'autre et à peu près lisse. — La face postérieure, interne ou nasale, présente une crête verticale qui longe le bord externe de l'os, et qui donne attache au cornet ethmoïdal; à son extrémité supérieure, cette crête se bifurque et comprend entre ses deux branches une surface concave qui fait partie du sinus frontal. Dans le reste de son étendue, la face interne est lisse, tapissée par la muqueuse de la fosse nasale, et excavée en gouttière pour former le méat supérieur de cette cavité.

Bords. — Le bord externe est très-aminci dans ses deux tiers supérieurs et s'articule avec le lacrymal, le bord antérieur du grand sus-maxillaire et l'extrémité supérieure du petit os de même nom. Dans son tiers inférieur, il s'isole de ce dernier os en formant, avec le bord antérieur de sa grande apophyse, un angle rentrant très-aigu dont l'ouverture regarde en bas. — Le bord interne est denticulé pour répondre à l'os opposé.

Base et sommet. — La base occupe l'extrémité supérieure de l'os; elle décrit une

(1) Le nom de crête zygomatique est souvent donné à l'ensemble de ces trois parties.

ligne courbe à convexité supérieure et figure, en s'unissant sur la ligne médiane à celle de l'os opposé, l'échancrure d'un cœur de carte à jouer; elle est taillée en biseau aux dépens de la lame interne de l'os et s'articule avec le frontal. — Le *sommet* des deux sus-nasaux, tout à fait pointu, constitue le prolongement *nasal*. On appelle ainsi une sorte d'apophyse impaire et triangulaire, qui comprend toute la portion des sus-nasaux séparée des os intermaxillaires par l'angle rentrant dont nous avons parlé plus haut.

Structure et développement. — Os presque entièrement compacte, développé par un seul noyau.

8° Cornets.

Les *cornets*, au nombre de deux de chaque côté, représentent deux colonnes osseuses irrégulières, plus larges en haut qu'en bas, comprimées dans le sens latéral, creuses intérieurement, couchées verticalement et côte à côte sur la paroi externe de la fosse nasale, qu'ils divisent en trois *méats* ou gouttières.

On distingue les cornets en *antérieur* et *postérieur*.

Le *cornet antérieur* ou *supérieur*, encore appelé *ethmoïdal*, est formé d'une lame de tissu compacte très-mince, très-fragile et comme papyracée, fixée par son bord antérieur à la crête interne du sus-nasal, et roulée sur elle-même, d'avant en arrière, à la manière des volutes de l'ethmoïde. En haut, il est confondu avec ce dernier os dont il n'est, à proprement parler, que la volute la plus antérieure. A son extrémité inférieure, il est prolongé, par une charpente fibro-cartilagineuse, jusqu'à l'orifice externe du nez. Sa cavité intérieure est partagée en deux, par une lame transverse; le compartiment supérieur fait partie du sinus frontal; l'inférieur est subdivisé, par d'autres petites lamelles, en un nombre variable de loges qui communiquent avec la cavité nasale. — Cet os, développé par un seul noyau, s'ossifie en même temps que les volutes ethmoïdales, et d'après le même procédé. Avant la naissance, il est déjà exactement sondé avec le sus-nasal.

Le *cornet postérieur, inférieur*, ou *maxillaire*, se comporte comme le premier, sauf les modifications que nous allons indiquer. Ainsi, sa partie osseuse, ou le cornet proprement dit, est moins longue et moins volumineuse. Sa partie cartilagineuse est, au contraire, plus développée. Il est attaché, par son bord postérieur, sur la crête verticale et sinuée du grand sus-maxillaire, et il s'enroule d'arrière en avant, c'est-à-dire en sens inverse du précédent. Il n'a point de rapport avec l'ethmoïde. Sa cavité supérieure fait partie du sinus maxillaire inférieur. Il s'ossifie



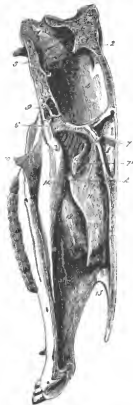

FIG. 20. — Coupe antéro-postérieure et verticale de la tête du cheval (*).

(*) 1, trou condylien; 2, protuberance pariétale; 3, hiatus auditif interne; 4, cavité cérébrale; 5, cavité cérébelleuse; 6, bord supérieur de la lame perpendiculaire de l'ethmoïde (apophyse crista-galli); 7, volutes ethmoïdales (face nasale); 8, vestiges des sinus frontaux du côté droit; 9, id. des sinus sphénoïdaux; 10, apophyse ptérygoidale; 11, cornet ethmoïdal; 12, cornet maxillaire; 13, crête du maxillaire supérieure à laquelle est fixée la dernière; 14, vomer; A, orifice de communication entre la cavité nasale et les sinus.

assez tard, et n'est guère soudé avec l'os maxillaire, d'une manière définitive, que vers l'âge d'un an environ.

Les *méats* sont distingués en *antérieur ou supérieur*, *moyen*, et *postérieur ou inférieur*. — Le premier longe en avant le cornet



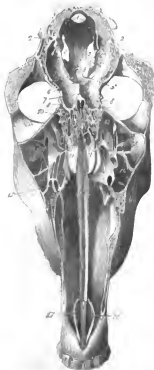

FIG. 21. — Coupe longitudinale de la tête du cheval, montrant le plancher de la cavité crânienne et des cavités nasales, avec les sinus maxillaires (*).

ethmoïdal. — Le second sépare les deux cornets et présente, vers son extrémité supérieure, l'ouverture qui fait communiquer les sinus avec les cavités nasales (1). — Le troisième est situé en arrière du cornet maxillaire, et se confond avec le plancher de la fosse nasale.

Les cornets ont pour destination essentielle de fournir à la membrane du nez une vaste surface de développement. En effet, cette membrane les tapise entièrement à l'extérieur, et elle pénètre même dans les cellules anfractueuses de leur compartiment inférieur.

9^e Vomer.

Os impair, allongé de haut en bas, aplati d'un côté à l'autre, étendu, sur la ligne médiane, du corps du sphénoïde à l'os intermaxillaire; il offre à étudier *deux faces latérales*, *deux bords* et *deux extrémités*.

Les *faces* sont lisses, planes et tapissées par la membrane nasale. — Le *bord antérieur* est creusé, dans toute sa longueur, d'une gouttière profonde qui reçoit le bord postérieur de la cloison cartilagineuse du nez. — Le *bord postérieur* est tranchant et lisse dans sa moitié supérieure, qui sépare les deux ouvertures gutturales des cavités du nez; il est épais et légèrement denticulé dans le reste de son étendue, et s'appuie sur la suture médiane qui résulte de l'union des deux maxillaires supérieurs. —

L'*extrémité supérieure* est pourvue, dans son milieu, d'une échancrure qui la partage en deux prolongements latéraux, en forme d'oreilles de chat; elle s'articule avec le sphénoïde inférieur, l'ethmoïde, les palatins et les ptérygoidiens. — L'*extrémité inférieure* vient reposer sur la languette des os incisifs.

(1) Les deux cornets, en s'appliquant contre l'excavation de la face interne du maxillaire supérieur, la bouchent à peu près complètement, et ne réservent entre eux qu'une fente verticale qui constitue précisément l'ouverture dont nous parlons.

(*) 1, trou conchylien; 2, coupe du conduit paréto-temporal; 3, hiatus occipito-sphéno-temporal; 4, échancrure carotidienne; 5, échancrure maxillaire; a, suture sous-maxillaire; b, suture carotéenne; 5, origine des conduits sous-sphénoïdaux; c, selle turque; 6, fossette osseuse; 7, portion de l'apophyse crista-galli; 8, lame criblée de l'ethmoïde; 9, lame perpendiculaire du même os; 10, 10, ses masses latérales; 11, intérieur de la grande volute ethmoïdale; 12, 12, bas-bord des sinus maxillaires communiquant avec les sinus sphénoïdaux; 13, sinus maxillaire supérieur; 14, sinus maxillaire inférieur; 14, compartiment supérieur du cornet maxillaire faisant partie de ce dernier sinus; 15, coupe du conduit sous-maxillo-dentaire; 16, gouttière du vomer; 17, apophyse interne ou languette du petit sous-maxillaire.

Cet os est entièrement compacte et se développe par un noyau d'ossification unique.

10° Maxillaire inférieur.

Le *maxillaire* n'est soudé avec aucun des os qui précèdent ; il s'unit seulement à deux d'entre eux, les temporaux, par articulation diarthroïdale. C'est un os considérable, situé en arrière de la mâchoire supérieure, et composé de deux branches symétriques, aplaties d'un côté à l'autre, plus larges en haut qu'en bas, recourbées en avant dans leur tiers supérieur, réunies par leur extrémité inférieure, écartées supérieurement de manière à limiter entre elles un espace dit *intra-maxillaire*, ayant la forme de la lettre V. Ces deux branches, soudées ensemble chez l'adulte, constituent, chez le fœtus, deux pièces distinctes ; chacune d'elles offre à étudier *deux faces*, *deux bords* et *deux extrémités*.



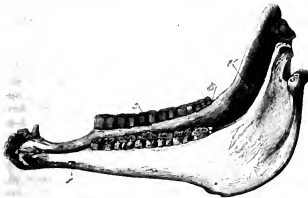

FIG. 22. — Maxillaire inférieur (*).

Faces. — La *face externe* des branches du maxillaire, lisse et arrondie dans ses deux tiers inférieurs, se transforme supérieurement en une surface rugueuse sur laquelle s'implantent les fibres du masséter. — La *face interne* présente, dans le point correspondant, une surface excavée sur laquelle on remarque l'orifice supérieur du *conduit maxillo-dentaire*, long canal qui descend entre les deux lames de l'os, en passant sous les racines des dents molaires, et qui se perd insensiblement dans le corps de l'os, après s'être largement ouvert à l'extérieur par le *trou mentonnier*. Dans ses deux tiers inférieurs, la face interne est lisse, presque plane et dépourvue de toute particularité remarquable. On y voit cependant : 1° près du bord alvéolaire, une légère ligne en saillie, la *ligne mylène* ; 2° tout à fait en bas, c'est-à-dire au sommet même de l'angle rentrant formé par l'écartement des branches, une légère excavation rugueuse confondue avec celle de la branche opposée et nommée *surface génienne*.

Bords. — Le *bord antérieur*, appelé encore *alvéolaire*, offre à étudier une partie droite ou inférieure et une partie recourbée ou supérieure. La première est creusée de six alvéoles, pour recevoir les dents molaires inférieures. La seconde, plus mince, concave et rugueuse, sert à des insertions musculaires. — Le *bord postérieur* se divise également en partie droite et en partie recourbée. Celle-ci est convexe, épaisse, ru-

(*) 1, trou mentonnier ; 2, orifice supérieur du conduit maxillo-dentaire ; 3, surface d'implantation du muscle masséter ; 4, ligne mylène ; 5, apophyse coronoïde ; 6, condyle.

gneuse et bordée de chaque côté par une lèvre raboteuse. La première est assez régulièrement rectiligne pour que tous ses points reposent à la fois sur un plan horizontal ; elle est épaisse et arrondie chez le jeune animal, et devient tranchante par les progrès de l'âge ; une scissure oblique et transversale, qui a reçu le nom de *scissure maxillaire*, la sépare de la partie recourbée. L'union de ces deux portions forme l'angle de la mâchoire.

Extrémités. — L'*extrémité supérieure* porte deux éminences : un *condyle* et une longue apophyse non articulaire appelée *apophyse coronoïde*. — Le condyle est allongé transversalement et convexe dans ses deux diamètres ; il répond, par l'intermédiaire d'un disque fibro-cartilagineux, à la surface articulaire de l'apophyse zygomatique. — L'apophyse coronoïde, située en avant du condyle dont elle se trouve séparée par une échancrure appelée *sigmoïde* ou *corono-condylienne*, est aplatie d'un côté à l'autre et renversée en arrière et un peu en dedans.

De la soudure des branches du maxillaire à leur *extrémité inférieure* résulte une partie impaire, aplatie d'avant en arrière, élargie en spatule, à laquelle on a donné le nom de *corps* de l'os. Nous allons en faire une description spéciale.

Sa forme permet d'y reconnaître une *face antérieure* ou *buccale*, une *face postérieure* ou *labiale*, et une *circonférence*. — La *face antérieure*, concave et lisse, se continue avec la face interne des branches ; elle est tapissée par la muqueuse buccale et supporte l'extrémité libre de la langue. — La *face postérieure*, convexe, plus étendue que la précédente, et continue avec la face externe des branches, présente : 1° sur la ligne médiane, une légère crête ou un petit sillon, traces de la séparation primitive de l'os en deux pièces ; 2° sur les côtés et en haut, le *trou mentonnier*, orifice inférieur du conduit maxillo-dentaire. Au niveau de ce trou, l'os offre un rétrécissement assez marqué qui a reçu le nom de *col* du maxillaire. — La *circonférence* décrit une courbe parabolique, à concavité supérieure, allant rejoindre, par ses extrémités, le bord antérieur de chaque branche. Elle est creusée, dans sa partie moyenne, de six alvéoles pour loger les incisives inférieures, et présente plus en arrière (chez le mâle seulement) l'alvéole du crochet. Toute la partie comprise, de chaque côté, entre la dernière incisive et la première molaire, forme une crête plus ou moins tranchante qui constitue l'*espace interdentaire inférieur* ou les *barres*.

Structure et développement. — Formé, comme tous les os larges, de deux lames compactes séparées par du tissu spongieux, le maxillaire supérieur se développe, nous le savons déjà, par deux noyaux d'ossification, qui répondent à chacune des branches, et qui se soudent entre eux quelque temps après la naissance.

41° De l'hyoïde.

L'*hyoïde* constitue un petit appareil osseux spécial, qui sert de support à la langue ainsi qu'au larynx et au pharynx ; nous plaçons sa description immédiatement après celle des os de la tête, à cause de ses connexions avec cette région ; il est situé, en effet, entre les deux branches du maxillaire supérieur, et suspendu à la base du crâne, dans une direction oblique de haut en bas et d'arrière en avant.

L'appareil hyoïdien résulte de l'assemblage de sept pièces distinctes disposées en trois séries : une médiane, constituée par un seul os, porte le nom de *corps* ; deux latérales forment deux *branches* quasi-parallèles, à l'extrémité desquelles le corps est articulé.

Corps. — Le corps de l'hyoïde ressemble à une fourche à deux dents ; il présente : 1° une partie moyenne aplatie de dessus en dessous, pourvue, par conséquent, d'une

face supérieure et d'une face inférieure; 2° un long prolongement impair, aplati d'un côté à l'autre, qui se détache de la partie moyenne et se dirige en avant et en bas, pour se plonger dans la langue : c'est l'*appendice antérieur* du corps de l'hyoïde; 3° deux *cornes latérales*, *cornes thyroïdiennes* ou encore *grandes cornes*, dirigées en arrière et en haut, s'articulant par leur extrémité avec le cartilage thyroïde du larynx, et offrant, à leur point d'union avec la partie moyenne, deux facettes diarthrodiales convexes qui regardent en haut et répondent aux *cornes styloïdiennes*. — Le corps de l'hyoïde se développe par trois noyaux d'ossification, dont un médian, et deux latéraux pour les cornes.



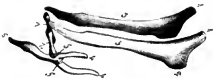

FIG. 23. — Hyoïde (*).

Branches. — Les trois pièces qui les composent sont articulées bout à bout au moyen d'une substance cartilagineuse qui les soude ensemble; elles sont de dimensions très-inégaies. La première, c'est-à-dire celle qui est en rapport avec le corps, est la moyenne en longueur; elle s'appelle *corne styloïdienne*, *petite corne* ou *petite branche*. La deuxième, dite *noyau styloïdien*, est la plus petite. La troisième, la plus grande, constitue l'*os on l'apophyse styloïde*, ou encore la *grande branche*.

1° La *corne styloïdienne* est une petite pièce cylindroïde qui porte une surface diarthrodiale concave, à son extrémité inférieure, pour s'unir au corps; elle est très-spongieuse et se développe par deux noyaux d'ossification, dont un épiphysaire pour l'extrémité inférieure.

2° Le *noyau styloïdien*, qui manque souvent, est comme englobé dans la substance cartilagineuse unissante.

3° L'*os styloïde* ou *grande branche hyoïdienne*, long, mince, aplati d'un côté à l'autre, et dirigé obliquement de haut en bas et d'arrière en avant, présente deux faces, deux bords et deux extrémités. — Les faces, l'une externe, l'autre interne, se montrent garnies de quelques rares empreintes. — Le bord antérieur est tranchant et légèrement concave dans son tiers supérieur. — Le bord postérieur, plus épais, se divise en deux parties : l'une supérieure ou horizontale, très-courte; l'autre inférieure ou verticale, beaucoup plus étendue. L'angle qu'elles forment à leur point de jonction représente une tubérosité saillante et plus ou moins rugueuse. — L'extrémité supérieure s'unit au prolongement hyoïdien du temporal, au moyen d'un fibro-cartilage cylindrique. — Par son extrémité inférieure, l'*os styloïde* s'unit, soit au noyau styloïdien, soit à la corne styloïdienne, en formant un coude brusque dirigé en avant. — L'*os styloïde*, développé par un noyau d'ossification unique, est presque entièrement compacte.

DE LA TÊTE EN GÉNÉRAL.

De l'union de tous les os qui constituent le crâne et la face, résulte une pyramide quadrangulaire, à sommet renversé, qu'il importe d'étudier dans son ensemble. Nous passerons en revue successivement ses quatre faces, sa base et son sommet.

Face antérieure. — La face antérieure de la tête a pour base les pariétaux, le fron-

* 1, 1, extrémité supérieure des os styloïdes; 2, le coude décrit par leur bord postérieur; 3, 3, ces os styloïdes; 4, 4, l'extrémité des cornes thyroïdiennes; 5, la surface articulaire du corps qui répond aux petites branches; 6, appendice antérieur du corps; 7, 7, petites branches ou cornes styloïdiennes.

tal et les os nasaux. Supérieurement, elle s'incline en arrière et offre, de chaque côté des crêtes pariétales, deux surfaces bombées qui font partie des fosses temporales. Dans le reste de son étendue, elle représente une surface plane, qui forme la base du front et de la partie moyenne du chanfrein. Large en haut, cette surface se rétrécit graduellement jusqu'à l'extrémité du prolongement nasal; chez les animaux bien conformés, elle est aussi droite et aussi large que possible.

Face postérieure. — Cette face, extrêmement irrégulière, présente : tout à fait en haut, l'apophyse basilaire, les trous déchirés et la base de la portion tubéreuse des temporaux; puis l'espace intra-maxillaire, et, au fond de celui-ci, le corps du sphénoïde, la scissure vidienne, l'orifice supérieur du conduit sous-sphénoïdal, l'apophyse du même nom, les crêtes palatines, les ptérygoidiens, les ouvertures gutturales des cavités nasales, séparées l'une de l'autre par le bord postérieur du vomer, la voûte du palais, les ouvertures incisives et le trou incisif.

Faces latérales. — On y voit : en arrière, la face externe des branches du maxillaire; en avant, une surface plus ou moins convexe, quelquefois évidée chez les vieux animaux, présentant, dans son milieu, l'orifice inférieur du conduit sus-maxillo-dentaire, et formant la base des parties latérales du chanfrein; plus haut, la crête et l'arcade zygomatiques, l'orbite et la fosse temporale. — Ces deux cavités, à la formation desquelles participent plusieurs os, ont été simplement indiquées jusqu'à présent; c'est ici le lieu d'en faire une mention plus détaillée.

L'orbite ou la cavité orbitaire est circonscrite à son entrée, qui est irrégulièrement circulaire, par l'apophyse orbitaire du frontal, le lacrymal, l'os malaire et le sommet de l'apophyse zygomatique. A son fond, qui présente les hiatus maxillaire et orbitaire, elle se trouve confondue, dans le squelette, avec la fosse temporale (1). Elle est destinée à loger le globe de l'œil et les muscles qui le font mouvoir. Quelques organes accessoires de l'appareil de la vision, comme la glande lacrymale et la paupière clignotante, sont encore contenus dans cette cavité.

La fosse temporale surmonte l'orbite et s'en trouve incomplètement séparée par l'arcade orbitaire. Couchée obliquement de haut en bas et de dedans en dehors sur les côtés du crâne, la fosse temporale est ovale, délimitée, en dedans par la crête pariétale, en dehors par le bord antérieur et la racine longitudinale de l'apophyse zygomatique; elle loge le muscle crotaphite.

Base ou extrémité supérieure de la tête. — Elle présente la protubérance occipitale, la tubérosité cervicale, le trou occipital, la crête et les scissures mastoïdiennes, les apophyses styloïdes de l'occipital, les échancrures stylo-condyliennes et les condyles. — Sur un plan plus inférieur et en arrière, on remarque la portion recourbée du bord postérieur du maxillaire.

Sommet. — Formé par les intermaxillaires et le corps du maxillaire supérieur, il supporte les dents incisives et représente une tubérosité plus ou moins arrondie, suivant l'âge des animaux, surmontée, en avant, par l'ouverture extérieure des cavités nasales; cette ouverture, comprise entre l'apophyse externe des os sus-maxillaires et le prolongement nasal, se trouve divisée, dans l'état frais, en deux orifices qui constituent les nasaux.

A l'intérieur, la tête renferme les fosses nasales et la boîte crânienne. Nous ferons

(1) C'est un cornet fibreux, la *gaine oculaire*, qui isole de cette dernière cavité chez la plupart des animaux mammifères; elle n'a de parois osseuses complètes que dans l'homme et les quadrumanes.

la description de ces cavités en même temps que celle des appareils auxquels elles appartiennent. (Voy. l'appareil de la respiration et l'appareil de l'innervation.)

CARACTÈRES DIFFÉRENTIELS DE LA TÊTE DES ANIMAUX AUTRES QUE LES SOLIPÈDES,

A. Tête du bœuf, du mouton et de la chèvre. — 1. Occipital. — L'occipital de ces animaux ne présente pas de suture antérieure. La tubérosité cervicale ou protubérance occipitale est obtuse et donne naissance de chaque côté aux lignes courbes supérieures; chez le mouton, ces lignes courbes sont très-saillantes et occupent le sommet de la tête.

Les apophyses styloïdes sont courtes et fortement recourbées en dedans. L'apophyse basilaire, large, courte et épaisse, porte une cannelure sur le milieu de sa face externe; cette cannelure manque quelquefois dans le mouton et la chèvre.

Les trous condyliens sont doubles, quelquefois triples; le trou supérieur n'aboutit point directement dans le crâne, il se rend dans un vaste conduit qui s'ouvre en arrière sur le pourtour latéral du trou occipital, et qui se termine en avant par deux orifices, l'un ouvert dans le conduit pariéto-temporal, l'autre à la surface extérieure de l'os. Le trou déchiré est partagé en trou antérieur et trou postérieur, par la portion mastoïdienne du temporal.

2. Pariétal. — Le pariétal du bœuf n'occupe point la face antérieure de la tête; il concourt avec l'occipital à former la base du chignon. Il représente une lame osseuse très-étroite, allongée transversalement, et recourbée à ses deux extrémités, qui descendent dans les fosses temporales pour aller s'appuyer sur le sphénoïde. Point de crêtes pariétales. La protubérance interne est marquée seulement par un léger relief de la lame interne de l'os; elle appartient en grande partie à l'occipital.

Le pariétal du bœuf se développe par trois noyaux d'ossification, et le noyau médian est même primitivement divisé en deux parties latérales; mais ces noyaux se soudent de très-bonne heure entre eux et avec la pièce antérieure de l'occipital. Il ne concourt point à la formation du conduit pariéto-temporal, et se creuse intérieurement de cavités qui communiquent avec les sinus frontaux.

Le pariétal du mouton et de la chèvre est relativement beaucoup plus large que celui du bœuf. Il participe à la formation du conduit pariéto-temporal et n'est pas creusé de sinus intérieurs.

3. Frontal. — Chez les ruminants, le frontal ne répond pas aux temporaux et aux palatins.

Dans le bœuf, le frontal, extrêmement développé, occupe à lui seul plus de la moitié de la face antérieure de la tête. Il se distingue surtout : 1^o par sa grande épaisseur; — 2^o par les chevilles osseuses coniques qui servent de support aux cornes. Ces éminences, plus ou moins longues, plus ou moins contournées, très-rugueuses, criblées de trous, et sillonnées de petites gouttières vasculaires, se détachent de chaque côté de l'os, près du sommet de la tête, et se portent en dehors. Les apophyses qui forment les arcades orbitaires s'appuient par leur sommet sur le zygomatique. Le tron sourcilier est transformé en un véritable conduit souvent multiple; son orifice antérieur s'ouvre dans une gouttière vasculo-nerveuse, qui remonte vers la base des cornes et descend jusque près du bord inférieur de l'os. Entre cette gouttière et la base de l'arcade orbitaire existe la bosse frontale. Le trou orbitaire appartient en entier au frontal. Le bord inférieur de l'os est profondément échancré dans son milieu pour recevoir les

sus-nasaux. Les sinus frontaux se prolongent dans les chevilles latérales, dans le pariétal et jusque dans l'occipital.

Dans la *brebis* et dans la *chèvre*, le frontal présente relativement moins d'étendue



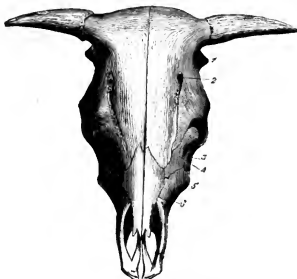

FIG. 24. — Tête de bœuf (face antérieure) (*).

et de force de résistance que dans le bœuf; il n'arrive pas jusqu'au sommet de la tête, et les sinus frontaux ne se prolongent pas au delà de son bord supérieur.

4. *Ethmoïde*. — Chez les *ruminants*, la grande volute ethmoïdale est énormément développée; elle figure très-bien un troisième cornet qui se prolonge entre les deux cornets véritables, et auquel on a donné le nom d'*antre olfactif*.

L'ethmoïde est très-étroitement emprisonné entre les os qui l'environnent, à cause du peu de développement des sinus autour de lui. Ce caractère appartient, du reste, à tous les animaux domestiques autres que les solipèdes.

5. *Sphénoïde*. — Chez le *bœuf*, les apophyses sous-sphénoïdales ou ptérygoïdes sont larges et minces. Le conduit sous-sphénoïdal manque. La selle turcique est profonde, et la saillie osseuse qui la sépare de l'apophyse basilaire est très-élevée. Les trois conduits sus-sphénoïdaux sont convertis en un seul largement ouvert. Point d'échancrures au bord supérieur pour le passage de la carotide interne et de l'artère sphéno-épineuse. Celle qui est destinée au passage du nerf maxillaire inférieur est convertie en trou : c'est le trou ovale.

Chez le *mouton*, la saillie osseuse qui limite en arrière la fossette pituitaire forme une lame recourbée en avant, et prolongée, à ses extrémités, en deux pointes qui constituent les *apophyses clinoides postérieures*.

6. *Temporal*. — Dans le *bœuf*, le *mouton* et la *chèvre*, la portion tubéreuse du

(*) 1, apophyse maxillaire; 2, trou sourcilier; 3, zygomatique; 4, lacrymal; 5, épine maxillaire; 6, orifice inférieur du conduit sus-maxillo-dentaire.

temporal se soude toujours avec la portion écailleuse, et le sommet de l'apophyse zygomatique ne s'articule qu'avec l'os malaire.

Chez le *bœuf*, le condyle de l'apophyse zygomatique est fort large et convexe dans tous les sens. Le conduit pariéto-temporal est très-vaste et creusé entièrement dans l'os temporal; son extrémité supérieure ou interne s'ouvre, au sommet du rocher, dans une excavation qui représente la cavité latérale de la protubérance pariétale du cheval; à son extrémité inférieure, il offre toujours plusieurs orifices.

L'apophyse mastoïde, très-saillante, appartient à la portion écailleuse. La crête mastoïdienne est confondue avec la racine supérieure de l'apophyse zygomatique; elle dépasse, en bas, l'apophyse mastoïde et se prolonge jusqu'à la protubérance mastoïdienne. Celle-ci est très-volumineuse. L'apophyse subuliforme est plus longue et plus forte que dans le cheval. Point de scissure mastoïdienne.

On remarque, dans la *brebis* et la *chèvre*, que l'apophyse mastoïde est à peine distincte de la crête mastoïdienne. De plus, la portion mastoïdienne de l'os ne se soude que fort tard avec le rocher.

7. *Mazillaire supérieur.* — Dans le *bœuf*, le *mouton* et la *chèvre*, l'épine maxillaire ne rejoint pas directement la crête zygomatique, c'est une ligne courbe, à concavité postérieure qui établit l'union entre ces deux parties. L'orifice inférieur du conduit sus-maxillo-dentaire ou trou sous-orbitaire est percé au-dessus de la première dent molaire. Point de scissure pour la formation du conduit palatin. La cavité du sinus est plus spacieuse que dans le cheval; elle se prolonge (chez le *bœuf* seulement) entre les deux lames de la voûte palatine. Point d'alvéole pour le crochet.

8. *Os intermaxillaire.* — La partie inférieure ou pièce principale de l'os est aplatie d'avant en arrière et dépourvue d'alvéole à son bord externe. Point de trou incisif. Fente incisive fort large. Cet os, rarement soudé avec les os qui l'avoisinent, n'est point, chez les petits ruminants, articulé avec l'os nasal.

9. *Palatin.* — Le palatin du *bœuf*, très-développé, se distingue par l'étendue considérable de la portion palatine de sa face externe. Le conduit palatin est pratiqué entièrement dans son épaisseur. La crête palatine, très-mince et très-élevée, est formée par le bord postérieur du palatin, du ptérygoïdien et de l'apophyse sous-sphénoïdale tout à la fois. Point d'excavation pour les sinus sphénoïdaux. En revanche, toute la portion de l'os qui fait partie de la voûte palatine est creusée de cavités anfractueuses, qui communiquent avec le sinus maxillaire du même côté. Trou nasal fort large. Dans

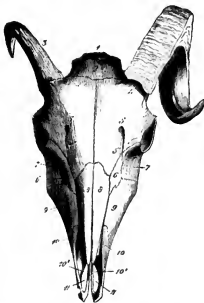

FIG. 25. — Tête de bélier (face antérieure) (*).

(*) 1, occipital; 2, pariétal; 3, la cheville nasale qui sert de base à la corne frontale droite; 4, celle du côté opposé recouverte de son étui corné; 5, trou sous-orbitaire; 6 la gouttière qui en descend; 6, lacrymal; 7, zygomatique; 8, maxillaire; 9, maxillaire supérieur; 10, os intermaxillaire; 10, son apophyse interne; 11, ouverture incisive.

la *brebis* et la *chèvre*, les sinus maxillaires ne se prolongent pas dans leur épaisseur.

10. *Ptérygoïdien*. — Le ptérygoïdien du *boeuf*, du *monton* et de la *chèvre* est très-large, et bouche une ouverture que laissent entre eux le sphénoïde et le palatin.



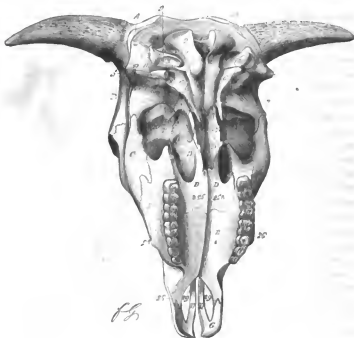

FIG. 26. — Tête de boeuf (face postérieure) (*).

11. *Zygomatique*. — L'os jugal des *ruminants* est très-développé. La crête zygomatique n'est plus formée par le bord postérieur de l'os; elle est reportée sur la partie postérieure de la face externe, et marche parallèlement au sourcil de la cavité orbitaire. Le sommet est bifurqué : sa branche antérieure s'arc-boute contre le sommet de l'apophyse orbitaire du frontal; la postérieure s'articule avec le temporal.

12. *Lacrymal*. — Le lacrymal, beaucoup plus étendu que celui du cheval, forme, dans le fond de l'orbite, une énorme protubérance creusée à l'intérieur par le sinus maxillaire, et dont les parois sont si minces et si fragiles que le moindre choc suffit pour en amener la rupture (dans le squelette). Il serait convenable de l'appeler *protubérance lacrymale* (1). Chez les petits ruminants, la région inférieure de la face externe présente une dépression désignée sous le nom de *fosse larmière*.

(1) Girard, qui nomme cette éminence *protubérance orbitaire*, l'a décrite, à tort, comme appartenant au grand sus-maxillaire.

† (*) 1, parietal; 2, trou occipital; 3, condyle de l'occipital; 4, apophyse stylode du même os; 5, trou condyliens; 6, apophyse mastoïde; 7, protubérance mastoïdienne; 8, apophyse suborbitaire (temporal); 9, suture hyo-sienne; 10, trou stylo-mastoïdien; 11, latus auditus externe; 12, orifice inférieur du conduit par-tout-impair; 13, condyle du temporal; 14, trou déchiré postérieur; 15, trou oval; 16, apophyse sous-sphénoïdale; 17, latus orbitaire; 18, trou optique; 19, trou optique; 20, trou sourcilier; 21, trou orbitaire; 22, protubérance lacrymale; 23, zygomatique; 24, ptérygoïdien; 25, palatin; 26, trou nasal; 27, osier inférieur du conduit palatin; 28, F. maxillaire supérieure; 29, osier maxillaire; 30, os intermaxillaire; 31, son apophyse interne; 32, son apophyse externe; 33, ouvertures incisives.

13. *Os nasal.* — Les os nasaux du bœuf ne se soudent jamais ni entre eux ni avec les os voisins. Leur bord externe ne répond au grand sus-maxillaire que dans une fort petite étendue. L'extrémité supérieure s'enfonce dans l'échancrure du bord inférieur du frontal. A leur extrémité inférieure, ils présentent chacun une échancrure qui la partage en deux pointes. Chez le mouton et le chèvre, le prolongement nasal est unifié, comme dans le cheval.

14. *Cornets.* — Chez le bœuf, le cornet ethmoïdal est fort petit et uni à l'os nasal par les deux bords de sa lame osseuse; sa cavité intérieure appartient tout entière au sinus frontal. Le cornet maxillaire, très-développé, se soude avec l'os qui lui sert de soutien encore plus tard que chez le cheval. Le feuillet osseux qui le constitue se contourne sur lui-même en deux sens différents : d'avant en arrière, par son bord postérieur, et d'arrière en avant, par son bord antérieur. Il est fixé au grand sus-maxillaire par sa partie moyenne, à l'aide d'une lame osseuse particulière, et il bouche d'une manière fort incomplète l'excavation qui conçoit à former le sinus maxillaire. Aussi trouve-t-on, dans le squelette, en arrière et à la base de ce cornet, une vaste ouverture fermée en totalité, dans l'état frais, par la membrane pituitaire. Le sinus maxillaire ne se prolonge pas dans son intérieur. Chez les petits ruminants, la cavité du sinus est bouchée par le cornet maxillaire d'une manière plus exacte que dans le bœuf.

15. *L'omer.* — Il est très-large et très-mince, appuyé seulement sur la moitié inférieure de la suture médiane des maxillaires supérieurs.

16. *Maxillaire supérieur.* — Chez le bœuf, le mouton et la chèvre, la partie inférieure du bord postérieur du maxillaire est convexe, et ne peut reposer sur un plan horizontal par tous ses points à la fois. Le condyle est convexe dans son petit diamètre et légèrement concave dans le sens latéral. L'apophyse coronoïde est renversée en arrière et en dehors. Le corps ne présente point d'alvéole pour le crochet, parce que cette dent manque chez ces animaux. En revanche, il est creusé de huit alvéoles pour les incisives. Les deux branches de l'os ne sont jamais soudées entre elles; elles restent mobiles l'une sur l'autre pendant toute la durée de la vie.

17. *Hyoïde.* — L'hyoïde des ruminants se compose toujours de sept pièces; le noyau styloïdien dont l'existence n'est pas constante, chez les solipèdes, ne manque jamais

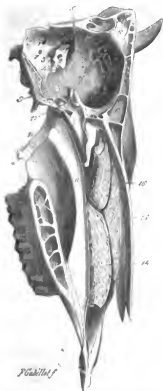

FIG. 27. — Coupe médiane et verticale de la tête du bœuf (*).

* 1, trou condylien; 2, orifice postérieur du canal labial de l'écaille; 3, trou du bord antérieur; 4, trou du bord postérieur; 5, orifice intra-orbitaire du sinus parietotemporal; 6, 6, lame osseuse médiane qui sépare l'un de l'autre les sinus frontaux; 7, celle qui sépare les sinus ethmoïdaux; 8, celle qui ferme la portion palatine des sinus maxillaires; 9, trou orala; 10, foveole optique; 11, vomer; 12, pterygoïdes; 13, large ouverture qui pénètre dans le sinus maxillaire et qui est bouchée, dans l'état frais, par la membrane pituitaire; 14, cornet maxillaire; 15, cornet ethmoïdal; 16, grande vésicle ethmoïdale.

dans les premiers et prend les proportions d'une seconde petite branche. L'appendice antérieur est très-court, et ne représente plus qu'un gros mamelon.

B. Tête de dromadaire. — 1. *Occipital.* — Cet os présente une double condure comme dans les animaux solipèdes. Par ses portions antérieure et supérieure, il ressemble à l'occipital du cheval, et, à celui du bœuf, par sa portion postérieure. La crête qui constitue l'origine des crêtes pariétales, ainsi que les lignes courbes supérieures, sont minces, tranchantes et très-élevées. Les apophyses styloïdes sont courtes, larges, épaisses et articulées, par harmonie, avec la portion tubéreuse du temporal.

Les lignes courbes supérieures sont à peine marquées chez les jeunes sujets.

2. *Pariétal.* — Il occupe la face antérieure du crâne; mais il est long, étroit et s'enfonce entre la portion écailleuse du temporal et du frontal, pour aller s'appuyer sur le sphénoïde. Les crêtes pariétales, minces et élevées, restent adossées l'une à l'autre dans presque toute leur longueur et ne se prolongent pas sur le frontal.

Ces crêtes n'existent pas dans le jeune âge.

La protubérance pariétale interne ressemble à celle du bœuf.

3. *Frontal.* — Il se rapproche beaucoup du frontal des solipèdes. La partie moyenne de la face externe représente un triangle à base large et dont le sommet s'enfonce dans l'échancrure profonde ménagée sur le bord inférieur du pariétal. Elle est légèrement excavée sur la ligne médiane, bombée, au contraire, sur les parties latérales. — L'arcade orbitaire s'appuie sur le zygomatic, comme dans le bœuf.

Les trous sourciliers sont transformés en conduits inflexes qui viennent s'ouvrir sur la face antérieure de l'os, très-près de son milieu.

Sur la circonférence du frontal, on trouve plusieurs échancrures, dont quelques-unes concourent, avec les os voisins, à la formation de trous (trous orbitaire, nasal). On en voit deux à droite et à gauche de l'union de l'os avec les sus-nasaux et deux autres dans la cavité orbitaire. Ces trous sont fermés en partie par les os wormiens; ils s'ouvrent dans les compartiments supérieurs des cornets.

Dans le jeune dromadaire, la partie moyenne du frontal est profondément excavée; cette excavation diminue au fur et à mesure que l'animal avance en âge et que les sinus frontaux s'agrandissent.

4. *Ethmoïde.* — L'apophyse crista-galli est très-épaisse; les fosses ethmoïdales sont étroites et très-profondes.

5. *Sphénoïde.* — Il est plus long et plus épais que celui du bœuf. Les apophyses sous-sphénoïdales ou ptérygoïdes sont étroites et très-épaisses. Trou ovale relativement petit. Les conduits optiques sont recouverts, à leur orifice inférieur, par une lamelle osseuse. La fossette optique est presque de niveau avec la fossette pituitaire.

6. *Temporal.* — La portion écailleuse du temporal est plus large que dans le cheval; elle est excavée dans la partie supérieure de sa face externe. — L'apophyse zygomatic présente une base large et mince; sa surface articulaire est à peu près plane d'avant en arrière et concave d'un côté à l'autre; l'éminence sus-condylienne est très-développée.

La partie tubéreuse est mince, étroitement emprisonnée entre l'occipital et l'écaille temporale. Crête mastoïdienne et apophyse mastoïde peu prononcées. Prolongement hyoïdien placé au fond d'une vaste gaine osseuse.

7. *Maxillaire supérieur.* — Moins long et moins large que dans le cheval et le bœuf, le sus-maxillaire du dromadaire est profondément excavé au-dessous du chanfrein et de l'orbite. L'épine maxillaire est remplacée par une saillie arrondie et lisse qui disparaît au niveau de l'orifice inférieur du conduit sus-maxillo-dentaire percé

au-dessus du sillon qui sépare la deuxième de la troisième molaire. La face postérieure de l'apophyse palatine est étroite; elle ne présente pas de scissure palatine, mais elle offre l'orifice du conduit palatin.

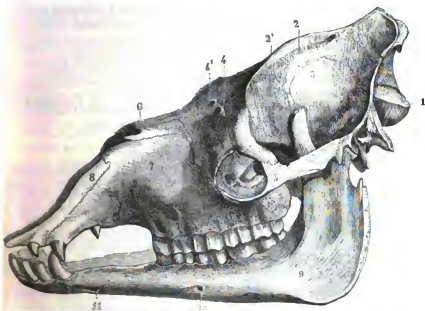

FIG. 28. — Tête de dromadaire (*).

Le bord externe est creusé de sept alvéoles : deux pour les crochets un peu isolés l'un de l'autre et séparés par l'espace interdentaire supérieur des cinq alvéoles destinés aux dents molaires.

La tubérosité alvéolaire est étroite et rugueuse; elle est séparée du palatin par une profonde échancrure, et du zygomatique par une échancrure plus petite.

8. *Os internasillaire*. — Par sa forme, il se rapproche beaucoup de celui des petits ruminants; sa base est moins large et plus épaisse que chez le bœuf. Cette base est rugueuse sur sa face inférieure et creusée d'une cavité alvéolaire. La fente incisive est très-petite. L'apophyse externe n'atteint pas le sus-nasal.

9. *Palatin*. — La scissure stapyliné est large et profonde; la crête palatine, très-développée et munie à sa base de deux dépressions rugueuses. Le conduit palatin n'est pas compris dans l'os palatin; il ne s'ouvre qu'au niveau de la deuxième molaire.

10. *Ptérygoïdien*. — Le ptérygoïdien du dromadaire est court, large, appliqué à la face interne de l'apophyse sous-sphénoïdale et de la crête palatine. Il ne concourt pas à la formation du conduit vidien. Son extrémité inférieure offre une étroite et profonde scissure.

11. *Zygomatique*. — Cet os est très-peu développé et comprimé d'avant en arrière.

(*) 1, occipital; 2, pariétal; 3, crêtes pariétales; 3, écaille temporale; 4, frontal; 4', trous sourciliers; 5, zygoma; 6, maxilla; 7, maxillaire supérieur; 7, trou sous-orbitaire; 8, petit os-maxillaire; 9, maxillaire inférieur; 10 et 11, os des conduits maxillo-dentaires.

Sa face antérieure, très-concave, circonscrit l'orbite en arrière ; sa face postérieure surplombe de beaucoup l'os maxillaire et forme une crête zygomatique très-proéminente. Le sommet est bifurqué comme dans le bœuf.

12. *Lacrymal*. — Il est beaucoup plus petit que dans le cheval ; sa portion faciale surtout est presque rudimentaire. Pas de protubérance lacrymale, ni de tubercule lacrymal ; celui-ci est reporté sur l'os grand sus-maxillaire.

13. *Os nasal*. — Dans le dromadaire, les os propres du nez sont courts et étroits ; leur bord externe ne répond qu'au grand sus-maxillaire ; leur extrémité supérieure est arrondie. A leur extrémité inférieure, ils présentent bien une échancrure qui les partage en deux pointes ; mais la pointe interne est très-petite.

14. *Cornets*. — Le cornet ethmoïdal est très-petit. Pour le reste, la disposition est la même que dans les autres animaux ruminants.

15. *Vomer*. — Plus large dans sa partie supérieure que chez le bœuf, il possède une portion qui se dirige en dehors pour gagner la cavité de l'orbite. Par son bord inférieur, il s'appuie sur la suture médiane des palatins et des sus-maxillaires.

16. *Maxillaire inférieur*. — Les branches sont courtes et épaisses ; le corps est très-allongé, l'espace interdentaire considérable. La partie droite des branches possède un bord postérieur rectiligne, comme dans le cheval ; le bord antérieur de la partie recourbée est épais, tandis que le bord postérieur est mince et tranchant. Sur leur face interne, on voit : une lamelle osseuse située en face de l'orifice supérieur du conduit maxillo-dentaire, et une scissure mylo-hyoidienne.

Le condyle est convexe en avant, plan et oblique en arrière. L'apophyse coronoïde est très-forte. Au-dessous du condyle existe une apophyse séparée de celui-ci par une échancrure profonde.

La circonférence du corps est creusée de huit alvéoles : six pour les incisives, deux pour les crochets.

17. *Hyoïde*. — Comme dans le bœuf.

C. *Tête du porc*. — 1. *Occipital*. — Il n'est point coudé antérieurement ; la saillie transversale qui représente les ligues courbes supérieures forme néanmoins, comme chez le cheval, le sommet de la tête. Cette éminence, excavée d'un côté à l'autre sur sa face postérieure, s'unit en avant avec le pariétal, qui s'arc-boute sur l'occipital à angle aigu. Point de protubérance occipitale externe proprement dite. Apophyses styloïdes très-longues et dirigées en bas.

2. *Pariétal*. — Le pariétal est très-épais et dépourvu de protubérance interne. Il présente deux crêtes pariétales très-marquées, qui ne se réunissent point à leur partie supérieure, et il se développe par deux noyaux d'ossification seulement.

FIG. 29. — Tête de porc (face antérieure) (*).

3. *Frontal*. — Le frontal du porc est très-épais, mais fort étroit. L'apophyse qui concourt à circonscire l'orbite est courte et ne rejoint ni le temporal ni le zygomatique ; l'arcade orbitaire est complétée par un ligament. Le trou sourcilier, disposé comme dans le bœuf, aboutit, en avant, à une gouttière qui descend jusqu'à sur les os nasaux. Le trou orbitaire est

(*) 1, sommet de la protubérance occipitale ; 2, pariétal ; 3, frontal ; 4, trou sourcilier ; 5, la gouttière qui en descend ; 6, apophyse zygomatique ; 7, zygomatique ; 8, lacrymal ; 9, condyles lacrymaux ; 10, grand sus-maxillaire ; 11, os maxillaire ; 12, os maxillaire ou os intermaxillaire.

formé par le frontal seulement. Point de mortaise pour l'union du frontal avec le sphénoïde. Enfin les sinus frontaux se prolongent dans le pariétal. Le frontal du porc s'articule avec les maxillaires supérieurs.

4. *Sphénoïde*. — Le sphénoïde du porc est très-court; les apophyses sous-sphénoïdales sont extraordinairement développées et aplaties d'avant en arrière. Point de conduit sous-sphénoïdal. Selle turcique profonde, bornée en arrière par une crête très-saillante. Un seul conduit remplace le trou grand rond et la grande fente sphénoïdale, comme dans le bœuf. Les ailes, peu saillantes, sont articulées par suture simple avec le frontal.

5. *Temporal*. — La surface articulaire du temporal rappelle celle des rongeurs; elle n'est point bornée en arrière par une éminence sus-condylienne, et, de plus, elle présente plus d'étendue dans le sens transversal. L'apophyse zygomatique est articulée avec l'os jugal par toute l'étendue de son bord postérieur. Une crête menée de l'hiatus auditif externe à la protubérance mastoïdienne remplace l'apophyse mastoïde. La crête mastoïdienne est, comme dans le bœuf, confondue avec la racine supérieure de l'apophyse zygomatique.

La saillie formée par la protubérance mastoïdienne est énorme. Apophyse subuliforme à peine sensible. Point de prolongement hyoïdien ni de conduit pariéto-temporal.

6. *Maxillaire supérieur ou grand sus-maxillaire*. — Chez le porc, la surface externe de cet os est évidée dans sa partie moyenne, et présente, en avant, un relief volumineux formé par l'alvéole de la dent canine. Celui-ci est creusé entièrement dans le grand sus-maxillaire. Point de tubérosité alvéolaire. Espace interdentaire très-court. Cavité pour le sinus peu développée. L'orifice inférieur du conduit palatin est percé dans la substance même du maxillaire supérieur.

7. *Os intermaxillaire*. — Dans le porc, l'apophyse externe du petit sus-maxillaire, très-longue et très-large à sa base, est soudée au sus-nasal dans ses deux tiers supérieurs environ. Point de trou incisif ni d'excavation pour l'alvéole du crochet. Ouvertures incisives ovalaires.

8. *Palatin*. — La portion palatine de la face externe est plus développée que dans le bœuf. Par contre, la portion orbitaire n'offre qu'une très-minime étendue. La crête palatine est remplacée par une tubérosité contre laquelle s'appuient, en dehors, l'apophyse sous-sphénoïdale, en dedans, le ptérygoidien. La réunion de ces trois parties constitue, à la face postérieure de la tête, un gros mamelon trifide fort remarquable.

9. *Ptérygoidien*. — Voy. description du palatin.

10. *Zygomatique*. — Le sommet du zygomatique du porc, aplati d'un côté à l'autre,



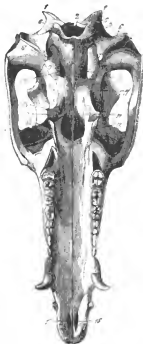

FIG. 30. — Tête de porc (face postérieure) (*).

(*) 1, protubérance de l'occipital; 2, trou occipital; 3, condyle de l'occipital; 4, trou condylien; 5, apophyse basilaire; 6, crête mastoïdienne; 7, apophyse styloïde de l'occipital; 8, surface articulaire du temporal; 9, protubérance de l'acoustique; 10, trou de l'oreille; 11, apophyse sous-sphénoïdale (aile externe de l'apophyse ptérygoïde); 12, crête palatine; 13, ptérygoïdien (aile interne de l'apophyse ptérygoïde); 14, orifice inférieur du conduit palatin; 15, 16, ouvertures incisives.

se divise en deux branches entre lesquelles s'enclave le sommet de l'apophyse zygomatique; la branche antérieure, très-courte, ne rejoint pas le frontal.

11. *Lacrymal*. — On rencontre, chez le porc, une fosse larmière et deux conduits lacrymaux, qui sont percés en dehors de la cavité orbitaire et qui se réunissent bientôt dans l'épaisseur de l'os pour constituer un canal unique. La fossette lacrymale est très-profonde.

12. *Os nasal*. — Les os nasaux du porc sont étroits, longs et parconrus à leur face externe par la scissure qui descend du trou sourcilier. Prolongement nasal court.

13. *Cornets*. — Même disposition que chez la brebis et la chèvre, avec cette différence que les cornets sont beaucoup plus longs et moins fragiles.

14. *Maxillaire inférieur*. — Une ligne droite menée par le grand axe des alvéoles des molaires ne traverserait point le bord postérieur des branches du maxillaire; le fond des alvéoles répond à un relief de la face interne. Condyle comprimé d'un côté à l'autre et allongé d'avant en arrière. Apophyse coronoïde courte et large. Point de col. Espaces interdentaires très-courts. Le conduit maxillo-dentaire s'ouvre inférieurement par des orifices multiples.

15. *Hyoïde*. — Corps volumineux dépourvu d'appendice. Petites branches courtes et sondées au corps. Grandes branches contournées en S, très-minces, unies aux petites branches et au temporal, non plus par des fibro-cartilages, mais par de véritables ligaments jaunes élastiques.

D. *Tête des carnassiers*. — 1. *Occipital*. — L'éminence qui constitue l'origine des lignes courbes supérieures est très-forte et très-élevée. La tubérosité cervicale de la protubérance occipitale externe est nulle ou peu marquée. Apophyses styloïdes courtes, méritant bien le nom d'éminences jugulaires. Trou déchiré divisé en deux parties par la protubérance mastoïdienne. Apophyse basilaire large, longue et épaisse, creusée par côté d'une gouttière qui s'unit à une semblable gouttière du temporal, pour former un large canal veineux. Celui-ci communique, en arrière, avec le trou déchiré postérieur, et vient aboutir, en avant, dans le crâne, où il se continue avec la gouttière cavernueuse du sphénoïde. L'angle antérieur forme une saillie très-prononcée, qui s'enclave profondément dans le pariétal, et constitue, en partie, la protubérance interne de cet os.

2. *Pariétal*. — Chez le chien, le pariétal, constitué par deux noyaux d'ossification seulement, se distingue par le grand développement des crêtes et de la protubérance pariétales. Cette dernière, formée en partie par l'occipital, ne présente point à sa base d'excavations latérales; elles sont reportées plus bas, vers le sommet du rocher, sur les côtés de l'occipital. Les conduits pariéto-temporaux se continuent néanmoins jusqu'à la base de la protubérance, qu'ils traversent pour s'aboucher l'un avec l'autre dans son intérieur.

Chez le chat, les crêtes pariétales sont presque nulles, et la protubérance interne est remplacée par deux grandes lames osseuses transverses qui séparent la cavité cérébelleuse de la cavité cérébrale.

3. *Frontal*. — Dans les carnassiers, la face externe du frontal présente, sur son milieu, un enfoncement plus ou moins marqué. Arcade orbitaire incomplète. Point de trou sourcilier. Point de mortaise à la face interne. L'os s'unit avec les grands sus-maxillaires.

4. *Ethmoïde*. — La fosse ethmoïdale est très-profonde, et les volutes très-développées et très-diverticulées. La lame perpendiculaire se soude assez tard avec le sphénoïde.

5. *Sphénoïde*. — Le sphénoïde supérieur du chien est très-court et porte, latéralement, deux larges ailes qui remontent jusque dans la fosse temporale; elles correspondent aux grandes ailes du sphénoïde de l'homme. Quant au sphénoïde inférieur, il est, au contraire, très-étroit, et ses prolongements latéraux ou apophyses d'Ingrassias sont ramenés à des proportions très-minimes. Apophyse sous-sphénoïdale ou ptérygoïde très-courte. Conduit sous-sphénoïdal simple, communiquant avec le trou grand rond. Fossette pituitaire peu profonde, limitée en arrière et en avant par les *apophyses clinoides postérieures* et *clinoides antérieures*, ainsi nommées de leur comparaison aux quatre montants d'un lit ancien. Deux conduits sus-sphénoïdaux seulement: l'un représente la grande fente sphénoïdale; l'autre, le trou grand rond. L'échancrure carotidienne, en s'unissant à une semblable échancrure du temporal, forme un trou que l'on pourrait appeler *trou carotidien*, parce qu'il livre passage à une anse extrêmement remarquable que décrit la carotide interne après avoir parcouru le canal carotidien. Trou ovale, comme dans le bœuf.

Dans le chat, la disposition est la même; seulement, on ne trouve plus de conduit sous-sphénoïdal, ni d'échancrure carotidienne.

6. *Temporal*. — Chez les *carnassiers*, la surface articulaire de l'apophyse zygomatique forme simplement une cavité glénoïdale dans laquelle s'emboîte exactement le condyle du maxillaire. Le temporal de ces animaux se distingue encore par la largeur du conduit auditif externe, l'absence de prolongement hyoïdien, le peu de développement des apophyses mastoïde et subuliforme, le volume énorme de la protubérance mastoïdienne et la présence des deux conduits suivants: L'un, le *canal carotidien*, traverse la portion mastoïdienne, et se réunit supérieurement au conduit veineux qui rampe entre l'apophyse basilaire et le temporal; par son extrémité inférieure, il s'abouche avec le trou carotidien qui pénètre lui-même dans le crâne, un peu en dehors du canal veineux dont nous venons de parler. L'autre conduit est percé dans le rocher, juste au-dessus du canal carotidien; il livre passage à la cinquième paire encéphalique.

7. *Maxillaire supérieur ou grand sus-maxillaire*. — Cet os, chez les *carnassiers*, est très-court; son bord antérieur présente une longue apophyse analogue à l'apophyse montante ou fronto-nasale de l'homme. Il fournit, à lui seul, l'alvéole du crochet. Le conduit palatin, percé entièrement dans l'os de ce nom, s'ouvre, néanmoins, par son extrémité inférieure, sur la limite du grand sus-maxillaire et du palatin. La cavité du sinus maxillaire est très-peu spacieuse. Point d'épine maxillaire.

8. *Os intermaxillaire*. — Peu étendu, le petit sus-maxillaire des *carnassiers* manque de trou incisif et de cavité pour l'alvéole de la dent canine. Ouvertures incisives comme dans le porc.

9. *Palatin*. — Chez les *carnassiers*, les os palatins présentent une très-grande étendue dans leur partie palatine proprement dite. Ils n'entrent pour rien dans la



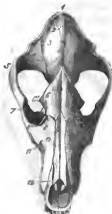

FIG. 31. — Tête de chien (face antérieure) (*).

(*) 1, protubérance occipitale; 2, éperon médian de l'occipital; 3, parietal; 4, arête des crêtes parietales; 5, apophyse zygomatique du temporal; 6, frontal; 7, apophyse orbitaire; 8, lacrymal; 9, os nasal; 10, maxillaire supérieur; 11, orifice inférieur du conduit sus-maxillaire; 12, os intermaxillaire.

formation des sinus sphénoïdaux ; mais ils fournissent une petite excavation aux sinus maxillaires.

10. *Ptérygoïdien*. — Le ptérygoïdien des carnassiers est très-fort et comme quadrilatère.

11. *Zygomatique*. — Le zygomatique du chien et du chat ne s'articule avec l'os maxillaire supérieur que par sa base seulement. La crête zygomatique décrit une courbe à concavité postérieure. Le sommet se comporte comme chez le porc.



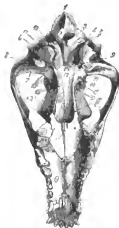

FIG. 32. — Tête de chien (face postérieure) (*).

12. *Lacrimal*. — Le lacrymal des carnassiers est extrêmement petit. Sa face externe tout entière appartient à l'orbite, et ne descend point au-dessous du sourcil de cette cavité ; elle ne présente pas de fossette lacrymale.

13. *Os nasal*. — Chez les carnassiers, les deux os du nez sont peu développés, plus larges en bas qu'en haut, dépourvus de prolongement nasal et présentent à la place une échancrure demi-circulaire.

14. *Cornets*. — Les cornets du chien et du chat se distinguent surtout par leurs nombreux replis. Ils ne participent ni l'un ni l'autre à la formation des sinus frontal et maxillaire. Celui-ci n'est, en aucune façon, bouché par le cornet maxillaire ; il s'ouvre dans la cavité nasale par un orifice largement béant.

15. *Maxillaire inférieur*. — Chez les carnassiers, il est creusé, dans le point qui répond à la surface d'insertion du masséter, d'une fosse assez profonde. Le bord postérieur est disposé comme chez les ruminants ; il porte au-dessous du condyle une tubérosité très-prononcée. Le condyle représente tout à fait un segment d'ovale, et s'emboîte exactement dans la cavité du temporal. L'apophyse coronoïde est très-forte, très-élevée et très-large. Les trous mentonniers sont doubles ou triples. Point d'espaces interdentaires, ni de surface excavée à la face interne des branches. Celles-ci ne se soudent jamais entre elles.

16. *Hyoïde*. — Les trois pièces qui composent le corps de l'hyoïde, dans le jeune âge, ne se soudent point chez l'animal adulte ; elles restent isolées, comme chez l'homme, pendant toute la vie de l'animal. La pièce médiane n'a point d'appendice antérieur. Les fibro-cartilages qui unissent les pièces styloïdes entre elles et au temporal sont très-longs et très-flexibles.

COMPARAISON DE LA TÊTE DE L'HOMME AVEC CELLE DES ANIMAUX DOMESTIQUES.

1. *Occipital*. — L'occipital de l'homme est large, aplati, incurvé en forme d'écaille. Protubérance occipitale externe peu développée, une crête la réunit au trou occipital qui est relativement très-large. Deux séries de crêtes partent de la protubérance occipitale externe pour se porter vers la circonférence de l'os ; ce sont les lignes courbes

(*) 1, protubérance occipitale ; 2, trou occipital ; 3, condyle de l'occipital ; 4, trou condylien ; 5, apophyse styloïde de l'occipital ; 6, protubérance mastoïdienne ; 7, surface articulaire concave pour la jointure temporo-maxillaire ; 8, éminence sus-condylienne ; 9, orifice inférieur du conduit parieto-temporal ; 10, trou déchiré postérieur ; 11, trou déchiré antérieur (ou a marqué du côté opposé, en a, l'orbite qui fait communiquer la trompe d'Eustache avec le tympan, en b, celui qui livre passage à l'anse carotidienne) ; 12, corps du sphénoïde ; 13, trou oval ; 14, orifice inférieur du conduit sous-sphénoïdal ; 15, ptérygoïdien ; 16, surface nasale du palais ; 17, surface palatine du même os ; 18, vomer ; 19, grand sus-maxillaire ; 20, ouverture incisive.

ou demi-circulaires supérieures et inférieures. On trouve une fosse condylienne antérieure et une fosse condylienne postérieure percées d'un trou à leur fond. Les éminences jugulaires, larges et peu proéminentes, remplacent les apophyses styloïdes des animaux domestiques.

La face interne de l'occipital de l'homme répond au cervelet et au cervau; elle offre, pour cela, quatre fosses distinguées en supérieures ou cérébrales et inférieures ou cérébelleuses. Ces fosses sont séparées par une saillie cruciale dont la partie la plus développée forme la protubérance occipitale interne.

L'union de l'occipital avec les pariétaux constitue la suture lambdoïde. Au point où l'occipital s'appuie sur le pariétal et la portion écailleuse du temporal existent, chez l'enfant, les fontanelles latérales postérieures.

2. *Pariétaux.* — Les pariétaux sont toujours isolés dans la jeunesse, et soudés

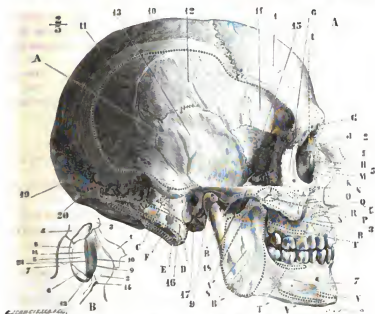

FIG. 33. — Face latérale du crâne de l'homme (*).

quelquefois l'un à l'autre dans l'âge adulte. Ces os sont très-larges, quadrilatères, et occupent le sommet et les parties latérales du crâne.

Les crêtes pariétales sont absentes; elles sont remplacées cependant, dans certains

(*) A, Face latérale du crâne : 1, frontal; 2, os nasal; 3, maxillaire supérieur; 4, épine nasale antérieure et inférieure; 5, apophyse montante; 6, os malaire; 7, corps du maxillaire inférieur; 8, branche du maxillaire inférieur; 9, mandible; 10, pariétal; 11, ligne courbe temporale; 12, fosse temporale; 13, écaïlle du temporal; 14, surface temporale du frontal; 15, grandes ailes du sphénoïde; 16, apophyse mastoïde; 17, conduit auditif externe; 18, arcade zygomatique; 19, occipital; 20, protubérance occipitale externe.

B, Cavité lacrymale : 1, os nasal; 2, apophyse montante du maxillaire supérieur; 3, fosse nasale du frontal; 4, apophyse orbitaire externe; 5, os malaire; 6, face orbitaire du maxillaire supérieur; 7, os malaire; 8, os planum de l'éthmoïde; 9, gouttière lacrymale; 10, la lèvre antérieure; 11, la lèvre postérieure; 12, orifice supérieur du canal nasal; 13, suture de l'osmaxillaire et de l'apophyse montante.

Insertions musculaires : A, A, temporal; B, B, masséter; C, auriculaire postérieur; D, sterno-mastoïdien; E, splénius; F, petit complexe; G, sourcilier; H, tendon direct de l'orbiculaire des paupières; I, tendon réfléchi; J, K, orbiculaire des paupières; L, pyramidal; M, releveur superficiel de l'aile du nez et de la lèvre supérieure; N, releveur profond; O, petit zygomatique; P, grand zygomatique; Q, osmaxillaire; R, transverse du nez; S, myrtiforme; T, T', buccinaux; U, suture du menton; V, triangulaire des lèvres. (Beaujeu et Bonchard.)

sujets, par deux lignes courbes très-peu saillantes qui règnent un peu au-dessus du bord inférieur des os. La partie moyenne de la face externe, très-bombée, forme la bosse pariétale.

Sur la face interne, on ne rencontre pas de protubérance pariétale; elle est remplacée par la protubérance occipitale interne; mais on y voit des gouttières rameuses analogues, par leur disposition, aux nervures d'une feuille de figuier, puis la fosse pariétale qui répond à la bosse de même nom.

3. *Frontal*. — Le frontal de l'homme forme le haut de la face et la partie antérieure du crâne. Convexe d'arrière en avant, puis vertical, dans ses trois quarts supérieurs, l'os éprouve une brusque condure au niveau des orbites, de sorte qu'il devient horizontal dans son quart inférieur.

La face externe présente au-dessus du front deux bosses frontales latérales et, au-dessus du nez, une bosse frontale moyenne. A droite et à gauche de cette dernière se voient deux saillies arquées, les arcades sourcilières.

La face interne appartient en entier à la cavité crânienne. Elle offre sur la ligne médiane, la gouttière sagittale terminée par une crête frontale; et, de chaque côté de cette ligne médiane, les fosses frontales répondent aux bosses de ce nom et les bosses orbitaires répondent aux voûtes orbitaires. Point de mortaise pour l'articulation avec le sphénoïde.

C'est sur la partie moyenne du bord supérieur du frontal que, chez les jeunes sujets, existe l'angle antérieur de la fontanelle antérieure.

Le bord antérieur présente les trous sourciliers et les arcades orbitaires.

4. *Ethmoïde*. — Dans l'homme, la face externe des masses latérales formée par une lamelle très-mince, appelée *os planum*, *lamé papyracée*, appartient à la paroi interne de l'orbite.

5. *Sphénoïde*. — On distingue, dans le sphénoïde de l'homme, un corps et quatre ailes, deux grandes et deux petites.

La face inférieure du corps n'offre rien de bien remarquable, si ce n'est l'existence d'un prolongement conique désigné sous le nom de bec du sphénoïde. — La face externe des grandes ailes fait partie de la fosse temporale; elle forme aussi la paroi externe de l'orbite. Au point d'union des ailes avec le corps se détachent deux apophyses ptérygoïdes bifides; leur branche interne représente les os ptérygoïdiens des animaux. Pas de conduit sous-sphénoïdal.

Les deux petites ailes, très-minces, triangulaires, visibles seulement sur la face supérieure de l'os, forment les apophyses d'Ingrassias.

Sur la face interne du sphénoïde, on trouve: 1° une ossette pituitaire profonde, limitée par quatre apophyses clinoides; 2° une fossette optique, peu profonde, offrant des conduits optiques très-courts, transformés en véritables trous; 3° la fente sphénoïdale qui remplace le grand conduit sus-sphénoïdal du cheval; 4° le trou grand rond; 5° la face interne des ailes, très-excavée; 6° le trou ovale qui livre passage au nerf maxillaire inférieur; 7° le trou petit rond qui loge l'artère sphéno-épineuse.

6. *Temporal*. — Dans la portion écailleuse du temporal de l'homme, l'apophyse zygomatique, appelée aussi anse de la tête, ne s'applique que sur l'os malaire, comme on le voit chez les ruminants. La cavité glénoïde, concave dans tous les sens, est divisée en deux parties par une fente nommée *scissure* ou *fêlure de Glaser*. La partie antérieure seule est articulaire; la postérieure, appuyée contre le conduit auditif externe, n'appartient pas à l'articulation; elle répond à l'éminence sus-condylienne du cheval. — La portion tubéreuse se soude avec l'écaille temporale. On la divise en portion mastoi-

dienne et pyramide ; celle-ci comprend à son tour le rocher et la portion tympanique. La portion mastoïdienne répond à l'apophyse mastoïde, à la protubérance mastoïdienne et au bord supérieur du rocher du cheval. Elle présente une apophyse mastoïde rugueuse ; au-dessus de cette apophyse, le canal mastoïdien ; au-dessus et en arrière, la rainure digastrique. La pyramide forme une saillie considérable à l'intérieur du crâne. L'apophyse ou os styloïde, tout à fait séparé des autres pièces de l'hyoïde, se soude, chez l'adulte, avec le temporal.

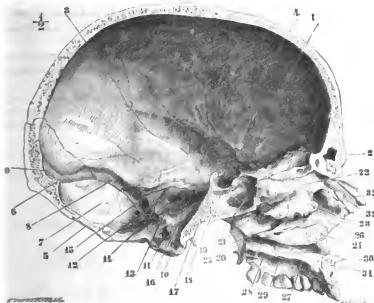

FIG. 34. — Coupe médiane et antéro-postérieure du crâne et de la face (homme) (*).

7. Maxillaire supérieur. — On ne trouve plus chez l'homme d'os intermaxillaire indépendant. Le noyau qui le forme se confond avec le maxillaire supérieur.

Le maxillaire supérieur de l'homme concourt, par une grande partie de son étendue, à former le plancher de l'orbite ; aussi le divise-t-on en trois faces : une face externe ou faciale ; une face supérieure ou orbitaire et une face interne ou naso-palatine. — La face externe présente, en allant d'avant en arrière : 1° une petite fossette dans laquelle s'insère le muscle myrtiliforme ; 2° la fosse sous-orbitaire ou canine qui offre l'orifice inférieur du conduit sous-orbitaire ; 3° une crête répondant à l'épine maxillaire des solipèdes ; 4° la tubérosité alvéolaire. Cette face porte, en avant, un prolongement qui forme l'apophyse montante encore appelée, à cause de ses rapports, apophyse fronto-nasale. La face supérieure ou orbitaire présente une scissure qui précède le con-

(*) 1, frontal ; 2, sinus frontal ; 3, pariétal ; 4, sillons de l'artère méninge moyenne ; 5, occipital ; 6, protubérance occipitale interne ; 7, fosse cerebelleuse ; 8, grottière du sinus latéral ; 9, sa prolongation dans le sinus longitudinal ; 10, condyle de l'occipital ; 11, trou condilien antérieur ; 12, face postérieure du rocher ; 13, trou déchiré postérieur ; 14, condyle auditif interne ; 15, sinus pétreux supérieur ; 16, sinus pétreux inférieur ; 17, dos de la selle turque ; 18, selle turque ; 19, sinus sphénoïdal ; 20, aile latérale de l'apophyse ptérygoidale ; 21, trou sphéno-palatin ; 22, cornet supérieur ; 23, cornet moyen ; 24, cornet inférieur ; 25, os maxillaire ; 26, apophyse montante du maxillaire supérieur ; 27, apophyse palatine ; 28, lame horizontale du palatin ; 29, voute palatine ; 30, épine nasale antérieure et inférieure ; 31, conduit incisif ; 32, os nasal ; 33, sillon du nerf ethmoïdal. (Beaumont et Bonchard.)

dnit sous-orbitaire et, en dehors, l'apophyse malaire. La face interne est partagée par l'apophyse palatine. Elle montre, en avant, la moitié de l'épine nasale antérieure et une gouttière qui participe à la formation du conduit incisif.

8. *Palatin*. — Le palatin de l'homme est formé de deux lamelles osseuses : l'une horizontale, l'autre verticale, qui se soudent à angle droit. La première partie présente : a moitié de l'épine nasale postérieure, épine tout à fait rudimentaire ou nulle, chez les animaux ; l'orifice du conduit palatin postérieur qui appartient en entier au palatin ; le trou ptérygo-palatin ; enfin, l'apophyse ptérygoïdienne qui représente l'os ptérygoïdien des animaux. Quant à la portion verticale, elle forme la paroi externe des cavités nasales par sa face interne et, par sa face externe, elle concourt à la formation de la fosse zygomatique ou temporale.

9. *Zygomatique*. — Il offre trois faces. La face externe ou cutanée sert de base à la partie la plus saillante de la joue. La face supérieure ou orbitaire fait partie de la paroi externe et du plaucher de l'orbite ; elle appartient à une longue apophyse, l'*apophyse orbitaire*, qui s'appuie sur le sphénoïde et le frontal. La face postérieure, lisse et concave, en arrière, où elle concourt à former la fosse temporale, est raboteuse, en avant, où elle s'articule avec le maxillaire supérieur. Le bord postérieur ou massétérin s'unit avec l'apophyse zygomatique du temporal.

10. *Lacrymal*. — Chez l'homme, le lacrymal est encore appelé *os unguis*, à cause des analogies qu'il présente avec un ongle sous le rapport de la forme et de la ténuité.

Il est entièrement logé dans l'orbite. La face externe est divisée en deux parties par une crête verticale ; la partie située en avant de la crête fait partie de la gouttière lacrymale. Par sa face interne, le lacrymal limite, en dehors, l'arrière-fond des cavités nasales et couvre les cellules antérieures de l'éthmoïde. Par son bord postérieur et dans l'orbite, il s'articule avec l'os planum de l'éthmoïde.

11. *Os nasal*. — Les os propres du nez de l'homme présentent une grande analogie avec ceux du chien. Ils ne possèdent pas de prolongement nasal et ils s'articulent avec le cartilage latéral du nez.

12. *Vomer*. — Même forme générale et mêmes rapports que dans les animaux solipèdes.

13. *Maxillaire inférieur*. — Chez l'homme, cet os présente une forme qui se rapproche de celle du fer à cheval. Il possède à peu près la même largeur dans toute son étendue. La symphyse est verticale, caractère qui n'appartient qu'à l'homme ; en bas de cette symphyse, on voit une éminence triangulaire appelée éminence mentonnière. La surface génienne du cheval est remplacée par quatre petits tubercules nommés apophyses géniennes.

Les alvéoles des molaires forment une énorme saillie à la face interne de l'os. La ligne mylécenne est très-développée. L'orifice supérieur du conduit dentaire est recouvert par une petite lamelle tranchante, comme dans le dromadaire. De cet orifice part le sillon mylo-hyoïdien. L'apophyse coronoïde est courte ; le condyle déjeté vers la ligne médiane ; l'échancrure sigmoïde large et peu profonde. Le bord supérieur est creusé de quatorze ou seize alvéoles.

ART. III. — DU THORAX.

Le *thorax* représente une cage conoïde, allongée d'avant en arrière, suspendue sous les vertèbres de la région dorsale, et destinée à contenir les principaux organes de la respiration et de la circulation. Il se compose des arcs osseux nommés *côtes*, au nombre

de trente-six, dix-huit de chaque côté, et d'une pièce impaire, le *sternum*, qui sert de point d'appui direct ou indirect à l'extrémité inférieure des côtes.

DES OS DU THORAX EN PARTICULIER.

1° Sternum du cheval.

C'est une pièce ostéo-cartilagineuse, allongée d'avant en arrière, comprimée d'un côté à l'autre dans ses deux tiers antérieurs, et de dessus en dessous dans son tiers postérieur, légèrement incurvée sur elle-même, située sous le thorax dans une direction oblique de haut en bas et d'avant en arrière. Elle offre à étudier une *face supérieure*, deux *faces latérales*, trois *bords* et deux *extrémités*.



FIG. 35. — Sternum (*).

Faces. — La *face supérieure*, légèrement concave dans le sens de sa longueur, représente un triangle isocèle très-allongé dont le sommet est dirigé en avant; elle constitue le plancher de la cavité thoracique. — Chaque *face latérale* comprend deux parties, l'une *supérieure*, l'autre *inférieure*. La première présente huit cavités diarthrodiales, qui reçoivent l'extrémité inférieure des cartilages des vraies côtes; ces cavités, allongées de haut en bas, sont d'autant plus rapprochées les unes des autres qu'elles sont plus postérieures. La partie inférieure, plus étendue en avant qu'en arrière, offre aux puissants muscles pectoraux une large surface d'insertion.

Bords. — Les deux *bords latéraux* séparent la face supérieure des faces latérales; ils règnent au-dessus des cavités diarthrodiales creusées sur ces dernières, se réunissent antérieurement, et donnent attache, l'un et l'autre, à un cordon fibreux. — Le *bord inférieur* est opposé à la face supérieure; convexe, mince et très-proéminent dans ses deux tiers antérieurs, il simule, jusqu'à un certain point, la carène d'un navire.

Extrémités. — L'*antérieure*, aplatie d'un côté à l'autre et recourbée en haut, dépasse de quelques centimètres la première cavité articulaire des faces latérales; elle constitue le *prolongement trachéien* du sternum. — La *postérieure* est aplatie de dessus en dessous et forme une large palette cartilagineuse, très-mince, creuse en dessus, convexe en dessous, qui a reçu le nom de *prolongement abdominal* ou d'*appendice xiphoïde*.

Structure et développement. — Le sternum est une des parties du squelette qui ne subissent pas complètement la transformation osseuse. Il se développe, chez les solipèdes, par six noyaux impairs de substance spongieuse, rangés les uns à la suite des autres, à la manière des grains d'un chapelet. Jamais ces noyaux ne se soudent entre eux pour former une pièce unique; ils restent séparés, pendant toute la vie de l'animal, par la gangue cartilagineuse primitive. Celle-ci constitue entièrement le prolongement antérieur de l'os, sa carène et l'appendice xiphoïde. Quand ces parties du sternum s'ossifient, ce qui est rare, ce n'est jamais que partiellement.

(*) 1, prolongement trachéien; 2, appendice xiphoïde; 3, 3, cavités pour l'articulation des cartilages sternaux; 4, bord inférieur.

2° Des côtes.

On compte, avons-nous dit, pour chacune des moitiés latérales du thorax, dix-huit

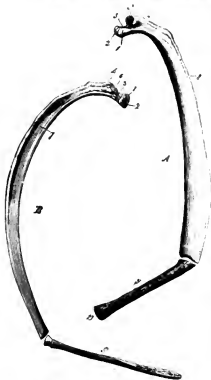

FIG. 36. — Types de côtes du cheval (*).

côtes, qui sont à peu près parallèles entre elles et séparées les unes des autres par les espaces appelés *intervalles intercostaux*. Attachés, par leur extrémité supérieure, aux vertèbres de la région dorsale, ces os se terminent, à leur extrémité inférieure, par un prolongement élastique et flexible nommé *cartilage costal*, au moyen duquel ils se mettent en rapport direct ou indirect avec le sternum. — Nous ferons connaître, d'abord, les caractères communs à toutes les côtes, puis les caractères spéciaux qui peuvent servir à les distinguer les unes des autres, et nous terminerons par l'indication des particularités qu'elles présentent chez les solipèdes domestiques autres que le cheval.

A. CARACTÈRES COMMUNS À TOUTES LES CÔTES. — Nous les étudierons dans une description type qui s'adressera successivement à la côte proprement dite et à son cartilage de prolongement.

1. Description type d'une côte. —

Une côte est un os allongé, asymétrique, oblique de haut en bas et d'avant en arrière, aplati d'un côté à l'autre, courbé en arc, et tordu sur lui-même, de telle façon que ses deux extrémités ne peuvent reposer à la fois sur un plan horizontal. — Cet os se divise en une *partie moyenne* et deux *extrémités*.

Partie moyenne. — Elle offre deux faces et deux bords. — La face externe, convexe et creusée en large gouttière dans sa moitié antérieure, présente supérieurement (1) quelques tubercules et quelques empreintes musculaires. — La face interne, concave et lisse, est tapissée par la plèvre, qui la sépare du poumon. — Le bord antérieur est concave, mince et tranchant. — Le postérieur, convexe, épais et garni de rugosités, est creusé, en dedans, d'une scissure vasculo-nerveuse qui disparaît vers le milieu de la côte.

Extrémités. — La supérieure porte deux éminences, une *tête* et une *tubérosité*, qui servent à l'appui de la côte sur le rachis. — La première est formée de deux

(1) Vers le point qui répond à l'angle de la côte chez l'homme.

(*) A, la cinquième côte sternale vue par sa face interne. — B, la première sternale vue par sa face externe. — 1, tête de la côte; 2, sa scissure; 3, son bord; 4, tubérosité; 5, sa facette articulaire; 6, facette rigoureuse pour l'insertion du ligament interosseux transverso-costal; 7, gouttière de la face externe; 8, scissure vasculo-nerveuse du bord postérieur; 9, cartilage de prolongement; 10 (A), renflement articulaire qui répond au sternum.

semi-facettes articulaires, placées l'une en avant de l'autre, et séparées par une rainure à insertion ligamenteuse; elle se trouve isolée de la tubérosité par un rétrécissement nommé *col*, creusé en haut d'une fossette rugueuse qui sert à l'implantation d'un ligament. — La seconde, située en arrière de la tête et plus petite que cette dernière, est pourvue d'empreintes à son pourtour, et présente à son sommet une facette diarthrodiale à peu près plane. — Chaque côte s'articule, par sa tête et sa tubérosité, avec deux vertèbres dorsales; la tête est reçue dans la cavité articulaire intervertébrale; la tubérosité répond, par sa facette, à l'apophyse transverse de la vertèbre postérieure.

L'extrémité inférieure est renflée et creusée d'une cavité peu profonde, irrégulière à son fond; cette cavité répond à l'extrémité supérieure du cartilage costal.

Structure et développement. — Les côtes sont des os très-spongieux, dans leur moitié inférieure surtout, se développant de fort bonne heure par trois noyaux d'ossification, dont un principal pour la partie moyenne et l'extrémité inférieure, et deux complémentaires pour la tête et la tubérosité.

2. *Description type d'un cartilage costal.* — Le cartilage costal représente bien évidemment la côte inférieure des oiseaux; c'est une pièce cylindroïde, légèrement comprimée d'un côté à l'autre, arrondie et lisse sur ses faces et sur ses bords. Par son extrémité supérieure, il se soude à la côte qu'il prolonge, en formant avec elle un angle plus ou moins obtus ouvert en avant. A son extrémité inférieure, il se termine par un renflement articulaire ou par une pointe mousse. — Dans le jeune âge, les prolongements costaux sont entièrement formés de substance cartilagineuse; mais ils ne tardent pas à être envahis par l'ossification, et, chez l'animal adulte, ils sont déjà transformés en une substance spongieuse, à larges aréoles, qui reste entourée, pendant toute la vie de l'animal, par une légère couche de cartilage.

B. CARACTÈRES SPÉCIFIQUES DES CÔTES. — Les côtes, comme les vertèbres de chaque région du rachis, ont reçu les noms numériques de première, deuxième, troisième, etc., en les comptant d'avant en arrière. (Voy. fig. 1.)

Grâce à la présence d'un caractère tout à fait essentiel, elles se divisent naturellement en deux grandes catégories : les *côtes sternales* ou *vraies côtes*, et les *côtes asternales* ou *fausses côtes*. — Les *côtes sternales*, au nombre de huit (les huit premières), ont leur cartilage de prolongement terminé inférieurement par un renflement articulaire; ce renflement répond à l'une des cavités latérales du sternum, et met les vraies côtes en rapport direct avec cette pièce du squelette. — Les *côtes asternales*, au nombre de dix, s'appuient les unes sur les autres, la dernière sur la dix-septième, celle-ci sur la seizième, et ainsi de suite, par l'extrémité inférieure de leur cartilage de prolongement, qui se termine en pointe mousse. Le cartilage de la première fausse côte s'unit, d'une manière étroite, au dernier cartilage sternal; et c'est par l'intermédiaire de celui-ci que toutes les côtes asternales prennent un appui indirect sur le sternum.

Si maintenant nous considérons les côtes en masse, sous le rapport des caractères différentiels qu'elles présentent dans leur longueur, leur largeur et leur degré d'incurvation, nous pourrions constater : 1° que leur longueur augmente de la première à la neuvième, et diminue ensuite progressivement jusqu'à la dernière; 2° que la même progression croissante et décroissante existe pour les cartilages de prolongement; 3° qu'elles s'élargissent peu à peu de la première à la sixième inclusivement, pour se rétrécir ensuite graduellement jusqu'à la dix-huitième; 4° que la courbe décrite par chacune d'elles est d'autant plus brève et plus prononcée que la côte est plus postérieure. Nous ajouterons que la gouttière de la face externe est d'autant moins marquée que la côte est plus étroite.

La première côte, considérée individuellement, se distinguera toujours par l'absence de gouttière sur sa face externe, de scissure vasculo-nerveuse à son bord postérieur, et de rainure intermédiaire aux deux facettes de sa tête articulaire. On la reconnaîtra encore à la présence de fortes empreintes musculaires sur sa face externe, à la brièveté ainsi qu'à l'épaisseur de son cartilage, et surtout à la facette articulaire que ce cartilage présente en dedans pour répondre à celui du côté opposé. — La dernière côte n'a point de gouttière sur sa face externe; la facette de sa tubérosité est confondue avec la facette postérieure de la tête. Ce dernier caractère se remarque aussi presque toujours sur la dix-septième côte, et quelquefois sur la seizième.

Dans l'*âne* et dans le *mulet*, toutes les côtes, en général, mais surtout les plus postérieures, sont moins incurvées que chez le cheval.

DU THORAX EN GÉNÉRAL.

Nous renvoyons pour la description intérieure de la cavité thoracique à l'appareil de la respiration. Nous n'avons à envisager ici que la surface extérieure de cette cage osseuse, et nous la diviserons, pour cette étude, en six régions : *un plan supérieur, un plan inférieur, deux plans latéraux, une base et un sommet.*

Plans. — Le *plan supérieur* est partagé en deux parties latérales par les apophyses épineuses des vertèbres dorsales; chacune d'elles forme avec ces mêmes apophyses épineuses une gouttière dite *vertébro-costale*, destinée à loger la plupart des muscles de la région spinale du dos et des lombes. — Le *plan inférieur*, moins étendu que le précédent, offre : 1° sur la ligne médiane, la carène du sternum et l'appendice xiphoïde; 2° sur les côtés, les articulations chondro-sternales et les cartilages de prolongement des vraies côtes. — Les *plans latéraux*, convexes et plus larges à leur partie moyenne qu'en avant et en arrière, présentent les espaces intercostaux. Ils servent d'appui, dans leur partie antérieure, aux rayons supérieurs des deux membres de devant.

Base. — La base, circonscrite par le bord postérieur de la dernière côte et par les cartilages de toutes les côtes asternales, est coupée obliquement de haut en bas et d'arrière en avant. Elle donne attache, à son pourtour interne, au muscle diaphragme, qui sépare la cavité thoracique de la cavité abdominale.

Sommet. — Il occupe la partie antérieure du thorax et présente une ouverture ovulaire, allongée verticalement, pratiquée entre les deux premières côtes; cette ouverture constitue l'entrée de la poitrine, et livre passage à la trachée, à l'œsophage, à des vaisseaux et à des nerfs importants.

CARACTÈRES DIFFÉRENTIELS DU THORAX DANS LES ANIMAUX AUTRES QUE LES SOLIPÈDES.

1° Sternum.

Dans tous les animaux domestiques autres que les solipèdes, le sternum est aplati de dessus en dessous, au lieu d'être comprimé d'un côté à l'autre.

Ruminants. — Dans les ruminants, chaque pièce se développe par deux noyaux d'ossification latéraux. Les pièces osseuses qui constituent le sternum du *bœuf* sont au nombre de sept; elles sont beaucoup plus compactes que celles du cheval, et se soudent de bonne heure entre elles, à l'exception de la première; celle-ci s'unit à la seconde par une articulation diarthrodiale qui lui permet d'exécuter des mouvements latéraux. Point de prolongement trachéen. Appendice xiphoïde peu développé et bien détaché du corps de l'os. — Dans le sternum du *mouton* et de la *chèvre*, les deux premières pièces ne se mettent point en rapport par une articulation diarthrodiale; elles sont simplement réunies par une couche de cartilage qui finit même, chez les vieux animaux, par être envahie par l'ossification. Le sternum du *dromadaire* a

une direction fortement oblique de haut en bas et d'avant en arrière. Il est formé par sept pièces osseuses : la première est en quelque sorte rudimentaire ; la septième et la huitième sont très-fortes et servent de base à la callosité sternale.

Porc. — Son sternum ressemble à celui des grands ruminants. Il est pourvu d'un prolongement trachélien très-prononcé, et se compose de six pièces divisées elles-mêmes, du moins les quatre ou cinq dernières, en deux noyaux latéraux.

Carnassiers. — Le sternum du *chien* et du *chat* est formé de huit pièces allongées d'avant en arrière, évidées dans leur partie moyenne, renflées à leurs extrémités, conformées, en un mot, sur le même plan que les dernières vertèbres coccygiennes du cheval ; elles ne se soudent jamais entre elles.

2° Des côtes.

Le nombre des côtes varie comme celui des vertèbres dorsales. Le tableau suivant indique le nombre de ces os dans nos différents animaux domestiques.

Porc.	14	Chien.	13
Bœuf.	13	Dromadaire.	12
Mouton.	13	Lapin.	12
Chèvre.	13		

Porc. — Les quatorze paires de côtes du porc se divisent en sept sternales et sept asternales. Les premières sont pourvues de cartilages de prolongement tout à fait aplatis d'un côté à l'autre, extrêmement larges, tranchants et convexes sur leur bord supérieur. Dans les quatre dernières côtes asternales, la facette de la tubérosité est confondue avec la facette postérieure de la tête. (Voy. fig. 4.)

Ruminants. — On distingue chez ces animaux huit côtes sternales et cinq asternales.

Dans le *bœuf*, elles sont plus longues, plus larges et moins courbées en arc que chez les solipèdes. Les éminences articulaires de l'extrémité supérieure sont volumineuses et bien détachées ; le col surtout est très-long. Les côtes sternales s'unissent à leur cartilage de prolongement par une véritable articulation diarthroïdale. Enfin, dans la dernière côte, et quelquefois dans l'avant-dernière, la tubérosité est à peine sensible et dépourvue de facette articulaire. Chez la *brebis* et la *chèvre*, les côtes sternales sont soudées avec les cartilages. (Voy. fig. 2 et 3.)

Le *dromadaire* possède huit côtes sternales et quatre asternales. Ces côtes vont en augmentant de longueur jusqu'à la dixième, et de largeur jusqu'à la sixième seulement. Elles sont incurvées et moins longues proportionnellement que celles du bœuf ; cette brièveté est surtout exagérée dans les trois premières. La tubérosité est moins détachée que chez ce dernier animal, mais le col est plus long et plus fort. (Voy. fig. 6.)

Carnassiers. — Dans ces animaux, on compte neuf côtes sternales et quatre asternales. Ces côtes sont très-incurvées, étroites et épaisses. Leurs cartilages s'ossifient très-rarement. Chez le *chien*, la facette articulaire de la tubérosité reste, dans toutes les côtes, isolée de la facette postérieure de la tête ; elle manque dans les trois dernières côtes du *chat*. (Voy. fig. 5.)

COMPARAISON DU THORAX DE L'HOMME AVEC CELUI DES ANIMAUX DOMESTIQUES.

1° Sternum.

Le sternum de l'homme, aplati d'avant en arrière, va en diminuant de largeur de haut en bas ; l'appendice xiphoïde est étroit, simple ou bifide. Outre les surfaces articulaires pour les côtes, on trouve sur l'extrémité supérieure deux échancrures latérales qui s'articulent avec les clavicules. (Voy. fig. 37.)

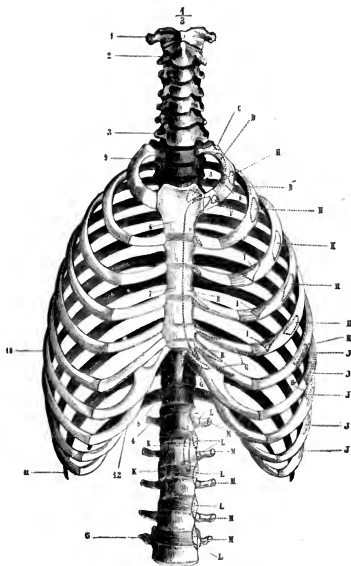

FIG. 37. — Thorax de l'homme (face antérieure) (*).

(*) 1, atlas; 2, axis; 3, septième vertèbre cervicale; 4, première vertèbre lombaire; 5, cinquième vertèbre lombaire; 6, poignée du sternum; 7, corps du sternum; 8, appendice xiphoïde; 9, première côte; 10, septième côte; 11, onzième côte; 12, cartilage costal de la première fausse côte.

Insertions musculaires. A, sterno-mastoïdien; B, grand pectoral; C, premier scapulaire; D, insertion du scapulaire postérieur à la première côte; D', son insertion à la deuxième côte; E, scapulaire antérieur; F, sous-clavier; G, grand droit antérieur de l'abdomen; H, grand dentelé; I, petit pectoral; J, grand oblique de l'abdomen; K, piliers du diaphragme; L, psoas; M, carré des lombes. (Beaumont et Bouchard.)

2^e Côtes.

Parmi les douze côtes de l'homme, sept sont sternales et cinq asternales.

Les côtes sont courtes, étroites et fortement incurvées, surtout les premières.

Dans chaque côte, la courbure est plus prononcée dans le quart ou le cinquième postérieur que dans les trois quarts ou les quatre cinquièmes antérieurs; ce changement brusque de courbure est indiqué à la face externe par une sorte d'inflexion et d'épaississement appelé angle des côtes. Le cartilage de prolongement des onzième et douzième côtes est court et se perd dans l'épaisseur des parois abdominales; pour cette raison, ces dernières côtes sont appelées *flottantes*. (Voy. fig. 37.)

ART. IV. — MEMBRES ANTÉRIEURS.

Nous rappellerons que le membre antérieur se décompose en quatre régions secondaires : l'épaule, le bras, l'avant-bras et le pied antérieur ou la main.

ÉPAULE.

Chez les solipèdes, cette région a pour base un seul os, le *scapulum* ou *omoplate*.

Omoplate ou Scapulum.

C'est un os plat, triangulaire et asymétrique, prolongé à son bord supérieur par un cartilage flexible, articulé, par en bas, avec l'humérus, appliqué contre le plan latéral du thorax, dans une direction oblique de haut en bas et d'arrière en avant. On y considère *deux faces, trois bords et trois angles*.

Faces. — La *face externe* est partagée, par l'épine de l'omoplate ou l'épine *acromiennne*, en deux fosses d'inégale largeur : la *fosse sus-épineuse* et la *fosse sous-épineuse*. — L'épine est une crête très-saillante qui parcourt la surface externe du scapulum dans toute sa longueur; très-élevée dans sa partie moyenne, qui porte un renflement rugueux appelé *tubérosité* de l'épine, elle s'abaisse insensiblement à ses deux extrémités. — La *fosse sus-épineuse*, la plus étroite, se trouve située au-dessus ou plutôt en avant de l'épine; elle est régulièrement concave d'un côté à l'autre et parfaitement lisse. — La *fosse sous-épineuse*, du double plus large que la précédente, occupe toute la surface qui s'étend derrière l'épine. On y remarque : 1^o en bas et près du bord postérieur, plusieurs séries de lignes rugueuses à insertions musculaires; 2^o près du col, le trou nourricier de l'os et quelques sillons vasculaires.

La *face interne* est excavée dans son centre pour former une fosse dite *sous-scapulaire*, prolongée supérieurement par trois pointes divergentes. La pointe médiane s'étend jusqu'au bord supérieur de l'os, et sépare l'une de l'autre deux surfaces triangulaires rugueuses destinées à des implantations musculaires.

Bords. — Le *supérieur* est creusé d'un sillon raboteux pour recevoir le bord inférieur du *cartilage de prolongement*. Celui-ci, convexe sur son bord supérieur, dépasse, en arrière, l'angle postérieur de l'os, et s'annule graduellement en s'éloignant de son point d'attache; on le trouve presque toujours ossifié en partie chez les vieux chevaux. — Le *bord antérieur*, mince et tranchant, est convexe dans ses deux tiers

supérieurs et légèrement concave dans le reste de son étendue. — Le *postérieur* est plus épais et légèrement concave.



FIG. 38. — Scapulum du cheval (face externe) (*).



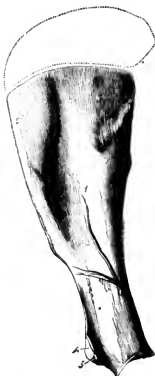

FIG. 39. — Scapulum du cheval (face interne) (**).

Angles. — L'angle *antérieur* ou *cervical* est le plus mince des trois. — L'angle *postérieur* ou *dorsal* est épais et tubéreux. — L'angle *inférieur* ou *huméral*, le plus volumineux, est séparé du reste de l'os par un léger rétrécissement qui constitue le *col* du scapulum. On y remarque : 1° la *cavité glénoïde*, surface diarthrodiale ovale, légèrement excavée pour recevoir la tête de l'humérus, échancrée du côté interne, et portant, sur le pourtour externe du sourcil qui la circonscrit, un petit tubercule d'insertion (fig. 38, 6) ; 2° l'*apophyse coracoïde*, située en avant et à une certaine distance de la cavité glénoïde. C'est une forte éminence dans laquelle on doit distinguer deux parties : la *base*, gros mamelon rugueux, et le *sommet*, qui figure une espèce de bec recourbé en dedans.

Structure et développement. — Comme tous les os larges, le scapulum est formé de deux lames compactes séparées par du tissu spongieux. Celui-ci, très-peu abondant vers

(*) 1, tubérosité de l'épine ; 2, fosse sous-épineuse ; 3, fosse sus-épineuse ; 4, trou nourricier ; 5, 5, 5, empreintes linéaires pour l'insertion du *m. abducteur du bras* ou *petit rond* ; 6, tubercule servant au même usage ; 7, apophyse coracoïde ; 8, angle dorsal ; 9, angle cervical ; 10, cartilage de prolongement.

(**) 1, fosse sous-scapulaire ; 2, surface triangulaire antérieure ; 3, surface triangulaire postérieure ; 4, base de l'apophyse coracoïde insertion du *biceps* ; 5, bec de l'apophyse coracoïde insertion du *coraco-huméral*.

le centre des fosses sus-épineuse et sous-épineuse, où même il manque souvent complètement, se trouve surtout répandu dans les angles. — Le scapulum se développe par deux noyaux d'ossification, dont un pour l'apophyse coracoïde.

BRAS.

Cette région a pour base un seul os : l'*humérus*.

Humérus.

L'humérus est un os long, pair, situé entre le scapulum et les os de l'avant-bras, dans une direction oblique de haut en bas et d'avant en arrière ; il offre à étudier, comme tous les os longs, un *corps* et deux *extrémités*.

Corps. — Le corps de l'humérus semble avoir été tordu sur lui-même, de devant en dehors, par son extrémité supérieure, de dehors en avant par son extrémité opposée ; il est irrégulièrement prismatique et se divise en *quatre faces*. — La *face antérieure*, plus large en haut qu'en bas, est pourvue inférieurement et dans sa partie moyenne de quelques empreintes musculaires. — La *postérieure*, lisse et arrondie d'un côté à l'autre, se confond insensiblement avec les faces voisines. — L'*externe* est creusée d'une large gouttière qui l'occupe tout entière, et qui contourne l'os obliquement de haut en bas et d'arrière en avant ; c'est à elle que l'humérus doit sa torsion apparente : aussi l'appelle-t-on *gouttière de torsion* de l'humérus.

Cette gouttière est séparée de la face antérieure par un bord saillant, la *crête antérieure de la gouttière de torsion*, crête qui vient mourir en bas au-dessus de la fossette coronoïdienne, et qui se termine, vers le tiers supérieur de l'os, par l'*empreinte ou tubérosité deltoïdienne*. Celle-ci est une éminence rugueuse, très-proéminente, aplatie d'avant en arrière, et renversée sur la gouttière de torsion ; elle donne naissance, par son extrémité supérieure, à une ligue courbe qui se porte en arrière et va rejoindre la base de la tête articulaire. Près de l'extrémité inférieure, en arrière et en dehors, on remarque la *crête postérieure de la gouttière de torsion*, qui sépare cette dernière de la face postérieure de l'os. — La *face interne* du corps de l'humérus, arrondie d'un côté à l'autre, n'est séparée des faces antérieure et postérieure par aucune ligne de démarcation tranchée. Elle offre, vers son milieu, un mamelon déprimé, rugueux, qui reçoit l'insertion des muscles adducteur du bras ou grand rond et grand dorsal. Vers son tiers inférieur, elle présente le trou nourricier de l'os.

Extrémités. — Elles se distinguent en *supérieure* et en *inférieure*. Toutes deux sont légèrement recourbées, la première en arrière, la seconde en avant, disposition qui tend à donner à l'humérus la forme d'un S.

L'*extrémité supérieure*, la plus volumineuse, porte trois grosses éminences : une postérieure, une externe et l'autre interne. — La première constitue la *tête* de l'humérus : c'est une éminence articulaire



FIG. 30. — Humérus vu par sa face externe (cheval) (*).

(*) 1, gouttière de torsion ; 2, empreinte deltoïdienne ; 3, ligue courbe servant à l'insertion du muscle court extenseur de l'avant-bras ; 4, tête ; 5, sommet du trochiter ; 6, convexité du trochiter ; 7, crête du trochiter ; 8, levre de la trochle interne saillant au condyle ; 9, fossette pour l'insertion du ligament latéral externe du coude ; 10, cavité répondant à l'épicondyle ; 11, crête postérieure de la gouttière de torsion ; 12, éminence répondant à l'épitrachée ; 13, fosse olécréenne.

très-peu détachée, arrondie comme un segment de sphère, et répondant à la cavité glénoïde du scapulum, qui est trop petite pour la recevoir tout entière. — L'éminence externe, nommée *trochiter*, *grand trochanter*, *grosse tubérosité*, peut se décomposer en trois parties appelées *sommet*, *convexité* et *crête* du trochiter. — L'éminence interne, le *trochin*, le *petit trochanter*, la *petite tubérosité*, présente aussi trois parties distinctes qui, par leur position, répondent exactement aux trois régions du trochiter : ce sont autant de facettes musculaires. — Le trochiter et le trochin se trouvent séparés l'un de l'autre, en avant, par une coulisse dite *bicipitale*, parce qu'elle sert au glissement du tendon supérieur du muscle biceps. Cette coulisse se compose de deux gorges verticales séparées par un relief médian.

L'extrémité inférieure de l'humérus porte une surface articulaire qui répond au radius et au cubitus. Cette surface, allongée transversalement, convexe d'avant en arrière, d'un diamètre plus étendu en dedans qu'en dehors, se compose de deux *trochlées* séparées l'une de l'autre par un relief antéro-postérieur.

La *trochlée médiane* ou *interne*, la plus profonde, est limitée en dedans par une sorte de condyle volumineux qui répond à la lèvres interne de la trochlée humérale de l'homme. Quant à la *trochlée externe*, elle est bordée en dehors par une lèvre peu saillante qui répond au condyle de l'humérus de l'homme.

Au-dessus et en arrière de cette surface articulaire, existe une fosse large et profonde dite *olécrânienne*, parce qu'elle loge le bec de l'olécrâne dans les mouvements d'extension de l'avant-bras. Elle est bordée par deux éminences dont l'interne est plus élevée que l'externe. La première représente l'*épitrochlée* et la seconde l'*épicondyle* de l'humérus de l'homme. En avant et au-dessus de la trochlée interne, on voit une autre fosse, moins spacieuse que la précédente, qui reçoit l'apophyse coronoïde, dans la flexion outrée de l'avant-bras, et qu'il serait convenable d'appeler, pour cette raison, *fossète coronoïdienne*. Enfin, aux extrémités de l'axe transversal de la surface articulaire inférieure, on remarque : en dehors, une excavation à insertions ligamenteuses ; en dedans, une petite tubérosité destinée au même usage (1).

Structure et développement. — L'humérus, comme tous les os longs, n'est spongieux qu'à ses extrémités. Il se développe par six points d'ossification : un qui forme le corps à lui tout seul, un pour la tête et le trochin, un autre pour le trochiter, un quatrième pour la surface articulaire inférieure, un cinquième pour l'épicondyle, et le dernier, enfin, pour l'épitrochlée. Celui-ci manque quelquefois.

(1) Les surfaces articulaires qui recevaient, en anatomie vétérinaire, les noms de *trochlée* et de *condyle*, n'étant plus les mêmes qu'en anatomie humaine, il en résultait une fâcheuse inversion dans la situation des éminences que l'on nomme *épitrochlée* et *épicondyle*. Aussi nous sommes-nous attaché à faire disparaître ces dénominations dont le mauvais emploi était une cause d'erreur pour l'anatomie comparative.

(*) 1, empreinte deltoïdienne ; 2, 2, empreintes pour l'insertion du muscle omo-deltacjal ; 3, empreintes musculaires de la face interne ; 4, trois osselets ; 5, relief médian de la coulisse bicipitale ; 6, sommet du trochiter ; 7, 8, 9, les trois parties du trochin ; 10, trochlée externe ; 11, lèvre interne de la trochlée interne ; 12, trochlée interne.



FIG. 41. — Humérus vu par sa face antérieure et interne (cheval) (*).

AVANT-BRAS.

Cette région a pour base deux os, le *radius* et le *cubitus*, soudés de très-bonne heure en une seule pièce, chez la plupart de nos animaux domestiques.

1° Radius.

Os long, pair, situé dans une direction verticale, entre l'humérus et la première rangée des os du carpe, divisé en un *corps* et deux *extrémités*.

Corps. — Légèrement recourbé en arc et déprimé d'avant en arrière, il présente à étudier deux faces et deux bords. — La face antérieure est convexe et parfaitement lisse. — La postérieure, un peu concave d'une extrémité à l'autre, offre : 1° près du bord externe, une surface triangulaire, garnie d'aspérités, allongée verticalement, très-étroite, commençant vers le quart supérieur de l'os, pour se terminer par une pointe effilée, vers le quart inférieur; cette surface se met en rapport avec la face antérieure du cubitus, par l'intermédiaire d'un ligament interosseux, déjà complètement ossifié avant que l'animal soit arrivé à l'âge adulte; 2° plus haut, une large coulisse transverse fort peu profonde, concourant à former l'arcade radio-cubitale, et présentant, près du point où elle touche la surface précédente, le trou nourricier de l'os; 3° près du bord interne et vers le tiers inférieur, une éminence d'insertion allongée verticalement et peu saillante. — Les deux bords, l'un externe, l'autre interne, sont épais et arrondis; ils établissent une transition insensible entre les faces.

Extrémités. — La supérieure est plus grosse que l'inférieure. On y remarque : 1° une surface articulaire allongée d'un côté à l'autre, concave d'avant en arrière, plus large en dedans qu'en dehors, moulée sur la surface articulaire de l'extrémité inférieure de l'humérus; aussi présente-t-elle : en dehors, une double gorge qui reçoit les deux lèvres de la trochlée externe; au milieu, un relief antéro-postérieur reçu dans la trochlée interne; en dedans, une cavité ovale répondant au bord interne de celle-là; — 2° la *tubérosité externe*, placée à l'extrémité du grand diamètre de la surface articulaire; elle est proéminente et bien détachée; — 3° la *tubérosité interne* ou bicipitale, gros mamelon très-rugueux, déprimé, qu'on trouve en dedans et en avant de la cavité glénoïde; — 4° un peu plus bas et du même côté, une forte empreinte musculaire et ligamentuse, séparée de la précédente tubérosité par une coulisse transversale destinée au passage d'une branche tendineuse; — 5° l'*apophyse coronoïde* (1), petite éminence conique au sommet de laquelle se termine, en avant, le relief médian de la surface articulaire; — 6° deux facettes diarthroïdiales allongées transversalement,



FIG. 42. — Os de l'avant-bras vu par leur face externe, chez le cheval (*).

(1) Chez l'homme, elle appartient au cubitus.

(*) 1, tubérosité bicipitale; 2, tubérosité externe et supérieure du radius; 3, coulisse pour le passage du tendon de l'extenseur latéral des phalanges; 4, coulisse pour le passage du tendon de l'extenseur antérieur des phalanges; 5, bec de l'apophyse; 6, sommet de l'apophyse; 7, arcade radio-cubitale.

sculptées sur le pourtour postérieur de la grande surface articulaire, avec laquelle elles se confondent par leur bord supérieur ; elles répondent à de semblables facettes du cubitus ; — 7° au-dessous d'elles, une surface rugueuse qui s'étend jusqu'à l'arcade radio-cubitale, et qui se met en rapport avec une surface analogue du même os, par l'intermédiaire d'un ligament interosseux ; chez le cheval, ce ligament s'ossifie rarement.

L'*extrémité inférieure*, aplatie d'avant en arrière, présente : 1° en bas, une surface articulaire allongée transversalement, assez irrégulière, répondant aux quatre os de la rangée supérieure du carpe ; — 2° sur les côtés, deux tubérosités à insertions ligamenteuses, l'une *interne*, saillante et bien circonscrite, l'autre *externe*, creusée d'une scissure verticale dans laquelle passe un tendon ; — 3° en avant, trois coulisses de glissement : l'externe, la plus large, est verticale de même que la médiane ; l'interne, la plus étroite, est oblique en bas et en dedans ; — 4° en arrière, une forte crête transversale qui surmonte la surface articulaire et sert à des insertions ligamenteuses.

Structure et développement. — Le radius est un os très-compacte qui se développe par trois noyaux d'ossification, un pour le corps et deux pour les extrémités.

2° Cubitus.

C'est un os allongé, asymétrique, en forme de pyramide triangulaire renversée, appliqué contre la face postérieure du radius avec lequel il est soudé chez les solipèdes adultes ; il offre à décrire *une partie moyenne et deux extrémités*.

Partie moyenne. — On y considère *trois faces* plus larges en haut qu'en bas, et *trois bords* qui viennent se réunir à l'extrémité inférieure de l'os. — La *face externe* est lisse et à peu près plane. — L'*interne* est également lisse et légèrement excavée. — L'*antérieure* est conforinée pour répondre au radius, et présente des particularités analogues à celles que nous avons signalées en arrière de ce dernier os. Ainsi on y trouve, en procédant de haut en bas : 1° deux petites facettes diarthrodiales (1) ; 2° une surface rugueuse ; 3° une coulisse transversale pour la formation de l'arcade radio-cubitale ; 4° une surface triangulaire parsemée de rugosités qui occupent le reste de l'os jusqu'à l'extrémité inférieure. — Les bords latéraux, *externe* et *interne*, sont tranchants, et se mettent, comme la face antérieure, en rapport avec le radius. — Le *bord postérieur* est concave, arrondi et plus épais que les deux autres.

Extrémités. — L'*extrémité supérieure* comprend tout ce qui dépasse la surface articulaire du radius. Elle constitue une énorme apophyse nommée *olécrâne*, aplatie d'un côté à l'autre, et présentant : 1° une face externe, légèrement convexe ; 2° une face interne, excavée ; 3° un bord antérieur, mince et tranchant supérieurement, échancré en bas pour former la *cavité sigmoïde* (2), surface articulaire concave de haut en bas, arrondie d'un côté à l'autre, qui répond à la gorge interne de l'humérus, et qui est surmontée d'un prolongement saillant auquel on donne le nom de *bec de l'olécrâne* ; 4° un bord postérieur, concave et lisse ; 5° un *sommet*, sorte de grosse tubérosité rugueuse, qui termine l'olécrâne en haut, et sur laquelle viennent s'insérer les muscles extenseurs de l'avant-bras.

A son *extrémité inférieure*, le cubitus se termine, vers le quart inférieur du rayon principal de l'avant-bras, par une pointe aiguë, quelquefois par un petit bouton. Il n'est pas rare de le voir se prolonger, chez l'âne et le mulet surtout, jusqu'à la tubérosité externe et inférieure de ce dernier os. Cette tubérosité semble alors lui appartenir, au moins en partie ; et l'on pourrait, avec juste raison, considérer toute la por-

(1) Elles représentent la *petite cavité sigmoïde* de l'homme.

(2) *Grande cavité sigmoïde* chez l'homme.

tion qui se trouve située en arrière de sa gouttière verticale connue une dépendance du cubitus.

Structure et développement. — Le cubitus contient beaucoup de substance compacte, même dans sa région olécrânienne ; aussi jouit-il d'une grande solidité. — C'est un os avorté qui se développe par deux noyaux d'ossification seulement, dont un pour le sommet de l'olécrâne.

PIED ANTÉRIEUR OU MAIN.

Le pied antérieur ou la main est la région qui présente les différences les plus grandes lorsqu'on l'envisage dans les divers sujets de la série animale.

Dans tous les mammifères néanmoins la constitution de la main est identiquement la même au fond, et l'on peut diviser cette région en trois sections : le *carpe*, le *métacarpe* et la *région phalangienne*.

La main est formée de cinq rayons parallèles ou quasi parallèles qui constituent les *doigts*, et dont chacun se compose effectivement ou virtuellement de deux os *carpiens* superposés, d'un *métacarpien* et de trois *phalanges*, formant dans leur ensemble le *doigt proprement dit*. Mais cette composition type, établie par les travaux de MM. Joly et Lavocat, se trouve rarement réalisée d'une manière complète.

Voici ce qui se présente dans la main de l'*homme*, qui est le type pentadactyle le plus parfait : Le *carpe* se compose de huit os, le *métacarpe* de cinq colonnettes osseuses parallèles ; la *région phalangienne* de cinq doigts, le *pouce*, l'*index*, le *médius*, l'*annulaire*, l'*auriculaire*, formés chacun de trois phalanges, à l'exception du pouce qui n'en a que deux.

Chez nos animaux domestiques, la constitution de la main s'éloigne plus ou moins de celle-ci, par suite d'avortements qui diminuent ou le nombre des rayons de la main, ou le nombre des pièces qui composent ceux-ci.

Ainsi, chez le *chat* et le *porc*, on compte huit os dans le carpe ; mais chez le *chien*, le *cheval*, le *dromadaire*, il n'y en a plus que sept ; chez le *bœuf* et le *mouton* six seulement, car dans ces derniers animaux deux ou trois os se sont confondus l'un avec l'autre.

Le métacarpe du *chien* et du *chat* possède bien cinq métacarpiens, mais le métacarpe du *porc* n'en renferme plus que quatre, celui du *cheval* trois, et celui des *ruminants* deux seulement. Dans le métacarpe du *porc*, le cinquième métacarpien ne s'est pas développé. Sur le *cheval*, le cinquième manque complètement ; le quatrième et le premier sont indépendants, le troisième et le deuxième se sont confondus pour former un os volumineux auquel on donne le nom de métacarpien principal. Dans les *ruminants*, les quatrième et cinquième métacarpiens avortent complètement, le premier s'arrête dans son développement, les second et troisième se soudent comme chez le cheval.

Enfin, pour la région digitée, on constate qu'elle renferme cinq doigts chez les *carnassiers*, quatre chez le *porc*, deux chez les *ruminants* et un seul chez les *solipèdes*. — Dans le *porc*, le pouce avorte ; dans les *ruminants*, ce doigt fait complètement défaut ; le premier et le quatrième sont représentés par deux petits osselets situés en arrière de l'articulation métacarpo-phalangienne ; et dans les *solipèdes* le doigt unique que l'on remarque résulte de la fusion de l'auriculaire et du médius.

Grâce à cette exposition synthétique préliminaire, il sera plus facile de comprendre la description des os qui composent la main des solipèdes.

1° Os du carpe.

Le carpe sert de base à la main. Situé entre l'extrémité inférieure du radius et l'extrémité supérieure des os métacarpiens, il se compose de plusieurs petits os réunis entre eux dans l'état frais par des liens articulaires extrêmement solides. Leur assemblage forme une masse presque quadrilatère dans laquelle on peut distinguer deux faces et quatre bords.

La *face antérieure* légèrement convexe d'un côté à l'autre, irrégulière, répond aux tendons des muscles extenseurs du métacarpe et des phalanges.

La *face postérieure* est très-irrégulière et convertie, surtout en dehors, en une gouttière dans laquelle glissent les tendons des muscles fléchisseurs des phalanges.

Le *bord supérieur* s'articule avec le radius, le *bord inférieur* avec les os du métacarpe.

Les *bords latéraux* sont presque pleins; au-dessus et en arrière du bord externe, on remarque une éminence considérable formée par l'os qui sera étudié ci-après sous le nom d'os sus-carpien.

Dans le carpe du cheval on compte sept os. Ils sont disposés sur deux rangées superposées. La rangée supérieure comprend quatre os placés les uns à côté des autres, et désignés sous les noms numériques de *premier*, *deuxième*, *troisième*, *quatrième*, en les comptant de dehors en dedans. La rangée inférieure n'en possède que trois que l'on désigne de la même façon.

En leur appliquant les noms imaginés par Liser, nous avons :

Pour la rangée supérieure :

- 1° Os pisiforme ou os sus-carpien ;
- 2° Os pyramidal ;
- 3° Os semi-lunaire ;
- 4° Os scaphoïde ;

Pour la rangée inférieure :

- 1° Os crochu ou unciforme ;
- 2° Grand os ou os capitatum ;
- 3° Os trapézoïde (1).

La description de ces os est des plus simples et peut se faire d'une manière générale pour tous. Ainsi à l'exception de l'os sus-carpien, ce sont des solides de forme à peu près cubique, sur la périphérie desquels on trouve : 1° des *surfaces articulaires*; 2° des *surfaces d'insertion*.

Les *surfaces articulaires* représentent de petites facettes planes ou ondulées, dispersées sur les faces supérieure, inférieure et latérale, on n'en trouve point en avant et en arrière. Les faces supérieure et inférieure sont entièrement occupées par une seule facette qui répond, soit au radius, soit au métacarpien, soit aux os d'une rangée différente. Les facettes latérales sont toujours multiples et mettent en rapport les os d'une même rangée; il n'en existe pas bien entendu sur le côté excentrique des premier et troisième os du rang supérieur comme du rang inférieur.

Les *surfaces d'insertion* manquent sur les faces supérieure et inférieure. Elles separent sous forme de fossettes rugueuses les facettes articulaires latérales. En avant et en arrière, elles sont couvertes de rugosités plus ou moins marquées.

(1) L'analogie du trapèze de l'homme manque chez le cheval. D'après M. Lavocat, on devrait regarder comme tel un petit os surnuméraire qu'on trouve quelquefois articulé en arrière du troisième os. Nous sommes entièrement de son avis.

DES OS DE LA RANGÉE SUPÉRIEURE OU RANGÉE ANTIBRACHIALE. — Le premier ou *pisiforme* est hors de rang ; il est situé au-dessus et en arrière du carpe, ce qui lui a valu le nom d'*os sus-carpien*, sous lequel il est habituellement connu en anatomie vétérinaire. Cet os, qui mérite une description toute spéciale, représente un disque aplati d'un côté à l'autre, offrant à étudier deux faces et une circonférence. La face externe est convexe, rugueuse et creusée antérieurement d'une coulisse qui la parcourt de haut en bas et dans laquelle glisse le tendon inférieur du fléchisseur externe du métacarpe. Sa face interne, concave et lisse, concourt à former la paroi externe de la gaine carpienne. La circonférence présente en avant deux facettes articulaires : l'une supérieure, concave, répond au radius ; l'autre inférieure, convexe, se met en rapport avec le deuxième os de la rangée supérieure.

Les trois autres os de cette rangée vont en augmentant de volume de dehors en dedans.

Le *second* ou *os pyramidal* répond au radius, au premier os de la rangée inférieure, au troisième de la rangée supérieure et à l'*os sus-carpien* ; il a en tout cinq facettes articulaires.

Le *troisième* ou *os semi-lunaire* en a six et s'unit en bas avec le premier et le deuxième os de la seconde rangée.

Le *quatrième* ou *os scaphoïde*, le plus volumineux de la rangée, possède quatre facettes seulement, et s'articule par sa face inférieure avec le *grand os* et le *trapézoïde*.

Pris ensemble, les second, troisième et quatrième os de la rangée supérieure forment deux surfaces articulaires.

La surface articulaire supérieure ou radiale est très-irrégulière ; on peut cependant y reconnaître, en allant de dehors en dedans : 1° une cavité glénoïde située sur le pyramidal ; 2° en avant, un condyle allongé transversalement sur le semi-lunaire et le scaphoïde ; 3° une coulisse placée en arrière du précédent condyle.

La surface articulaire inférieure, qui répond à la deuxième rangée, est constituée par plusieurs facettes ondulées ; elle est convexe en dehors et en avant, concave en arrière et en dedans.

DES OS DE LA RANGÉE INFÉRIEURE OU RANGÉE MÉTACARPIENNE. — L'épaisseur de ces os va en diminuant de dehors en dedans.

Le *premier*, *os crochu* ou *unciforme*, possède quatre facettes diarthrodiales, et répond, en haut, aux deux premiers os de la rangée supérieure ; en bas, au premier et au second métacarpiens.

Le *deuxième*, *grand os*, ou *os capitatum*, le plus grand, a sept facettes articulaires, dont trois sur la face latérale interne. Il s'articule, en haut, avec le semi-lunaire et le scaphoïde, en bas, avec le métacarpien principal et le métacarpien rudimentaire interne.

Le *troisième* ou *trapézoïde*, le plus petit, pourvu de cinq facettes, se met en rapport en haut avec le scaphoïde, en bas avec deux métacarpiens, le médian et l'interne.

Ces os de la rangée inférieure forment par leur ensemble deux larges surfaces diarthrodiales.



FIG. 43. — Carpe du cheval, vu par sa face antérieure (*).

(*) 1, tubérosité interne et inférieure du radius ; 2, coulisse pour le passage du tendon de l'extenseur oblique du métacarpe ; 3, id. pour l'extenseur antérieur du métacarpe ; 4, id. pour l'extenseur antérieur des phalanges ; 5, tubérosité externe et inférieure du radius ; 6, tubérosité pour l'insertion de l'extenseur antérieur du métacarpe ; 7, 8, 9, métacarpiens rudimentaires ; 10, 11, 12, le deuxième, le troisième et le quatrième os de la rangée supérieure du carpe ; 13, 14, 15, 16, le premier, le deuxième et le troisième os de la rangée inférieure.

La surface diarthrodiale supérieure répond aux os de la première rangée. Elle est constituée en avant et de dehors en dedans par un petit condyle et deux cavités glénoïdes ; en arrière, par deux condyles isolés que forment le grand os et le trapézoïde.

La surface articulaire inférieure n'est formée que par des facettes planes plus ou moins larges, plus ou moins inclinées les unes sur les autres. Elle répond aux trois pièces du métacarpe.

Structure et développement. — Les os carpiens sont formés d'un noyau de substance spongieuse, à maille serrée, entouré d'une couche très-épaisse de substance compacte. Ils se développent tous par un seul noyau d'ossification.

2° Os du métacarpe.

Le métacarpe se compose, chez les solipèdes, de trois os, appelés métacarpiens, accolés parallèlement les uns aux autres. On distingue un *métacarpien principal* et deux *métacarpiens rudimentaires*, l'un *externe*, l'autre *interne*.

MÉTACARPIEN PRINCIPAL. — C'est un os long, cylindroïde, situé verticalement entre le carpe et la région digitée.

Corps. — Le corps est un peu déprimé d'avant en arrière, disposition qui permet d'y reconnaître deux faces et deux bords. — La face antérieure est parfaitement lisse et arrondie d'un côté à l'autre. — La face postérieure est plate et présente : 1° vers le tiers supérieur, le trou nourricier de l'os ; 2° sur les côtés, deux surfaces rugueuses, étroites, allongées verticalement, parallèles, commençant vers l'extrémité supérieure pour disparaître un peu au-dessous de la moitié de l'os ; ces surfaces répondent aux métacarpiens rudimentaires par l'intermédiaire d'un ligament interosseux souvent ossifié chez les vieux chevaux. — Les bords, l'un externe, l'autre interne, sont très-épais, arrondis et lisses comme la face antérieure.



FIG. 44. — Os métacarpiens du cheval (*).

Extrémités. — La supérieure, aplatie d'avant en arrière, offre : 1° en haut, une surface articulaire ondulée, formée par la réunion de plusieurs facettes planes qui sont plus ou moins inclinées les unes sur les autres : elle répond à tous les os de la rangée inférieure du carpe ; 2° en avant et en dedans, une tubérosité à insertions musculaires ; 3° en arrière et directement au-dessus des surfaces rugueuses de la face postérieure, quatre petites facettes diarthrodiales, rapprochées deux à deux, et confondues, par leur bord supérieur, avec la grande surface articulaire : elles s'adaptent à de semblables facettes des métacarpiens rudimentaires. — L'extrémité inférieure, allongée transversalement, répond à la première phalange et aux grands sésamoides, par une surface articulaire convexe d'avant en arrière, qui se compose de deux condyles latéraux séparés par une arête médiane. Les deux condyles se ressemblent exactement, avec cette différence que le diamètre antéro-postérieur du condyle externe a moins d'étendue que celui du condyle opposé. Tous deux sont creusés par côté d'une excavation destinée à l'attache de faisceaux ligamenteux.

(*) A, os principal et os rudimentaire externe maintenus dans leurs rapports normaux et vus en arrière : 1, condyle externe de la surface articulaire inférieure ; 2, condyle interne ; 3, arête médiane qui les sépare ; 4, trou nourricier ; 5, 5, empreintes rugueuses pour l'insertion du ligament interosseux qui unit le métacarpien latéral interne au métacarpien médian. — B, métacarpien rudimentaire interne vu par sa face antérieure : 1, 1, facettes articulaires inter-métacarpiennes ; 2, bouton.

Structure et développement. — Le métacarpien principal est l'un des os les plus compacts de l'économie animale. Il se développe par deux noyaux d'ossification, dont un pour l'extrémité inférieure.

MÉTACARPIENS RUDIMENTAIRES. — Les deux métacarpiens rudimentaires sont deux os allongés appliqués contre la face postérieure de l'os principal, l'un en dedans, l'autre en dehors. Chacun d'eux a la forme d'une pyramide renversée, et présente à étudier une *partie moyenne* et deux *extrémités*.

Partie moyenne. — Prismatique et triangulaire, elle offre : 1° *trois faces*, une *externe*, lisse et arrondie d'un bord à l'autre, une *interne*, plane et également lisse, une *autre antérieure*, garnie de rugosités pour donner attache au ligament interosseux qui unit le métacarpien rudimentaire à l'os principal; 2° *trois bords saillants* qui séparent nettement les faces les unes des autres.

Extrémités. — La *supérieure*, la plus grosse, prend le nom de *tête*, et porte : en haut, une facette diarthrodiale qui répond à un ou à deux os de la rangée inférieure du carpe; en avant, deux autres petites facettes continues avec les précédentes, et accolées à de pareilles facettes du métacarpien principal; sur les autres points de sa périphérie, des rugosités destinées à l'attache de fibres ligamenteuses et tendineuses. — L'*extrémité inférieure* s'arrête vers le quart inférieur, environ, du métacarpien principal, et se termine par un petit renflement, le *bouton* du métacarpien rudimentaire, qui n'est jamais soudé avec l'os médian.

Les deux petits métacarpiens, quoique ayant entre eux la plus grande ressemblance, peuvent néanmoins être distingués l'un de l'autre avec beaucoup de facilité. Ainsi l'os interne est toujours le plus épais et souvent le plus long. De plus, la surface articulaire supérieure de sa tête résulte de l'union de deux facettes, qui répondent aux deux derniers os de la rangée inférieure du carpe.

Structure et développement. — Ces os, d'une texture assez compacte, manquent, comme tous les os allongés, de canal médullaire, et se développent par un noyau d'ossification unique. Il n'est pas rare cependant de voir le bouton former un noyau particulier.

3^e Os du doigt ou de la région phalangienne.

Les solipèdes n'ont qu'un seul doigt, supporté par le métacarpien principal, et composé de trois articles qui sont placés bout à bout les uns à la suite des autres. Le premier comprend trois os : un principal, la *première phalange*; et deux complémentaires, les *grands sésamoïdes*. Le second est formé par la *deuxième phalange*. Le dernier, celui qui termine le membre, est constitué par la *troisième phalange*, et par un os accessoire qui a reçu le nom de *petit sésamoïde*.

PREMIÈRE PHALANGE, OU PHALANGE MÉTACARPIENNE. — La première phalange,



FIG. 45. — Vue latérale de la région digitée du cheval. (Cette figure et les trois suivantes ont été dessinées d'après les os du membre postérieur (*).)

(* A, première phalange : 1, extrémité supérieure; 2, extrémité inférieure; 3, grands sésamoïdes. — B, deuxième phalange : 4, 4, cavités glénoïdes de la face supérieure; 5, portion de la surface articulaire inférieure. — C, troisième phalange : 6, cavité pour l'insertion du ligament latéral antérieur de l'articulation du pied; 7, éminence patellaire; 8, apophyse rétroscapulaire; 9, apophyse basilaire; 10, scissure pré-plantaire; 11, éminence pyramidale; 12, surface glénoïdale externe; 13, petit sésamoïde. — D, portion du métacarpien principal; 14, cavité pour l'insertion du ligament latéral de l'articulation métacarpo-phalangienne.

le plus petit de tous les os longs, est située dans une direction oblique de haut en bas et d'arrière en avant, entre le métacarpien principal et la seconde phalange.

Corps. — Déprimé d'avant en arrière et plus épais en haut qu'en bas, il offre : une *face antérieure*, arrondie d'un côté à l'autre, légèrement rogoeuse en haut et en bas; une *face postérieure*, plate, garnie d'empreintes ligamenteuses disposées en forme de triangle isocèle à base renversée; *deux bords latéraux*, épais, arrondis et pourvus de quelques empreintes.

Extrémités. — La *supérieure*, la plus grosse, présente : en haut, une surface articulaire moulée sur la surface inférieure métacarpienne, et composée, en conséquence, de *deux cavités glénoides* séparées par une *gorge* antéro postérieure; latéralement et un peu en arrière, un tubercule d'insertion assez bien détaché. — L'*extrémité inférieure* porte une surface articulaire allongée transversalement, pour répondre à la deuxième phalange; cette surface est formée de *deux condyles*, séparés par une gorge médiane, et surmontés latéralement par une petite tubérosité à insertions ligamenteuses. Le condyle externe est plus petit que l'interne; aussi, quand on pose une première phalange sur un plan horizontal, la face antérieure tournée en haut, elle touche le plan par trois points seulement : les deux tubercules de l'extrémité supérieure et le condyle interne; en appuyant sur le condyle externe, on fait facilement basculer l'os.

La première phalange est un os très-compacte qui se développe par deux points d'ossification, dont un pour l'extrémité supérieure.

GRANDS SÉSAMOÏDES. — Ce sont deux petits os courts, placés côte à côte, en arrière de l'extrémité supérieure de la première phalange, dont ils complètent la surface articulaire.



FIG. 46. — Grands sésamoïdes vus par leur face articulaire.

Cette surface, en effet, est loin d'avoir assez d'étendue pour s'adapter exactement à la surface métacarpienne. Chacun d'eux représente un petit polyèdre irrégulier, dont on pourrait cependant rapporter la forme à celle d'une courte pyramide trifacée; il offre donc : une *face antérieure*, articulaire, répondant à l'extrémité inférieure du métacarpien principal, moulée sur l'un des condyles et l'un des côtés de l'arête médiane; une *face postérieure*, revêtue de cartilage, dans l'état frais, et formant avec celle de l'os opposé une coulisse de glissement pour les tendons fléchisseurs des phalanges; une *face latérale*, garnie d'empreintes ligamenteuses; un *sommet*, dirigé en haut, et une *base*, tournée en bas, servant à l'attache de plusieurs ligaments.

SECONDE PHALANGE, OU PHALANGINE. — C'est un os court, situé dans la même direction oblique que la première phalange, entre celle-ci et la troisième. Sa forme générale est celle d'un cuboïde, aplati d'avant en arrière, auquel on reconnaît : une *face antérieure*, garnie de quelques légères empreintes; une *face postérieure*, pourvue, en haut, d'une surface de glissement allongée transversalement; une *face supérieure*, creusée de deux cavités glénoides, pour répondre à la surface articulaire inférieure de la première phalange; une *face inférieure*, conformationnée sur le même modèle que cette dernière, c'est-à-dire occupée par deux condyles inégaux qui s'articulent avec la troisième phalange et le petit sésamoïde; deux *faces latérales*, présentant une forte empreinte. — On trouve à l'intérieur de cet os un noyau de substance spongieuse très-condensée, enveloppé d'une couche épaisse de substance compacte. Il se développe, dit-on, par un seul point d'ossification; cependant nous avons trouvé, sur plusieurs sujets, un noyau complémentaire pour la surface articulaire supérieure et la surface de glissement qu'elle porte en arrière.

TROISIÈME PHALANGE, PHALANGETTE OU OS DU PIED. — C'est un os court qui termine le doigt et supporte l'ongle, à l'intérieur duquel il se trouve renfermé avec le petit sésamoïde. Cet os, complété par un *appareil fibro-cartilagineux* spécial, représente un segment de cône très raccourci, obliquement tronqué, en arrière, du sommet à la base ; il offre à étudier *trois faces, trois bords et deux angles latéraux*.

Faces. — L'*antérieure*, convexe d'un côté à l'autre, criblée de porosités et de trous vasculaires, présente de chaque côté : 1° la *scissure pré-plantaire*, sillon horizontal plus ou moins ramifié, qui commence, en arrière, entre l'apophyse rétroscapale et l'apophyse basilaire, et qui se termine, en avant, dans l'un des trous qui pénètrent l'os ; 2° l'*éminence potilobe*, surface rugueuse et en relief située entre la scissure précédente et le bord inférieur de l'os. — La *face supérieure* est occupée par une surface articulaire formée de deux cavités glénoïdes et d'un léger relief médian ; elle se met en rapport avec la face inférieure de la phalange. — La *face inférieure*, excavée en voûte, est divisée en deux régions par la *crête semi-lunaire*, ligne en saillie qui décrit une courbe à concavité tournée en arrière. La région antérieure, criblée de très-fines porosités, répond à la partie de l'ongle qui porte le nom de *sole*. La région postérieure offre, immédiatement en arrière de la crête semi-lunaire, une empreinte médiane et deux scissures latérales. Celles-ci, nommées *scissures plantaires*, prennent naissance à la base de l'apophyse basilaire, se dirigent obliquement en bas et en dedans, et viennent aboutir aux *trous plantaires*, orifices extérieurs de deux larges conduits qui entrent dans l'os et se réunissent, à son intérieur, pour former le sinus semi-lunaire.



FIG. 47. — Troisième phalange du cheval vue par sa face plantaire (*).

Bords. — Le *supérieur* décrit une courbe à convexité antérieure, et présente : 1° dans son milieu, l'*éminence pyramidale* de l'os du pied, apophyse impaire, triangulaire, aplatie d'avant en arrière, rugueuse sur sa face antérieure, concourant, par sa face postérieure, à former la surface articulaire qui répond à la seconde phalange ; 2° latéralement, deux facettes d'insertion qui empiètent sur la face antérieure et s'avancent même, en arrière, jusqu'àuprès de la scissure pré-plantaire. — Le *bord inférieur*, mince, dentelé, convexe et disposé en demi-cercle, est percé de cinq à dix grands foramens qui s'enfoncent dans l'os. — Le *bord postérieur* est légèrement concave ; on y remarque une facette diarthrodiale, très-étroite, allongée transversalement, confondue avec la grande surface articulaire supérieure, et s'adaptant à une semblable facette du petit sésamoïde.

Angles latéraux. — Ce sont deux saillies, dirigées en arrière, au sommet desquelles viennent se réunir les trois bords de l'os, et qui donnent attache aux fibro-cartilages latéraux. Une échancrure profonde, origine de la scissure pré plantaire, les sépare, chacune, en deux éminences particulières : l'une, supérieure, nommée par M. H. Bouley *apophyse basilaire* ; l'autre, inférieure, plus prolongée en arrière, appelée par Bracy-Clark *apophyse rétroscapale* (de *retrò*, en arrière et *ossa*, os).

Structure. — L'os du pied offre à son intérieur le *sinus semi-lunaire*, cavité cylindrique, allongée transversalement et demi-circulaire, laquelle résulte de l'anastomose en arcade des deux conduits plantaires. De cette cavité partent de nombreux tuyaux, souvent anastomosés entre eux, qui viennent s'ouvrir à l'extérieur par les trous de la face antérieure de l'os ou par ceux du bord inférieur. — L'os du pied a pour base un noyau de substance spongieuse entouré d'une couche de tissu compacte. Celle-ci, plus

(*) 1, apophyse rétroscapale ; 2, scissure plantaire ; 3, trou plantaire ; 4, crête semi-lunaire.

épaisse vers l'éminence pyramidale que partout ailleurs, envoie dans l'intérieur de l'os des prolongements multiples, qui forment les parois du sinus semi-lunaire ainsi que des tuyaux osseux auxquels il donne naissance.

Développement. — La troisième phalange, formée par un seul noyau d'ossification, subit avec l'âge de nombreux changements dans sa configuration. Ainsi, chez le jeune animal, les angles latéraux sont épais, obtus et peu prolongés en arrière; plus l'animal vieillit, plus ils s'allongent et deviennent saillants. Le développement qu'ils prennent alors est dû à l'ossification progressive des cartilages latéraux implantés sur leur surface. Il arrive même très-fréquemment, chez les vieux chevaux, que cette ossification, poussée à ses dernières limites, envahit presque totalement la substance de ces organes complémentaires. Elle a pour résultat presque inévitable, dès son début, de convertir en trou l'échancrure qui sépare l'apophyse basilaire de l'apophyse rétroscapulaire.

Appareil fibro-cartilagineux complémentaire de l'os du pied. — La disposition de cet appareil exigeant, pour être bien comprise, la connaissance préalable des ligaments et des tendons qui s'attachent sur l'os du pied, nous en ferons une étude détaillée seulement alors que nous nous occuperons du pied du cheval dans son ensemble à l'article *sabot*. Nous nous contenterons de dire ici que cet appareil se compose de deux pièces latérales, les *fibro-cartilages* de l'os du pied, réunis, en arrière et en bas, par le *consinet plantaire*, masse fibreuse et élastique sur laquelle repose le petit sésamoïde par l'intermédiaire du tendon perforant.

PETIT SÉSAMOÏDE, OU OS NAVICULAIRE. — Os court annexé à la troisième phalange, en arrière de laquelle il se trouve situé, allongé transversalement, aplati de dessus en dessous, rétréci à ses extrémités, offrant : 1° une *face supérieure*, sur laquelle se prolongent les cavités glénoïdes et le relief médian de la surface articulaire de l'os du pied; elle répond à la seconde phalange; 2° une *face inférieure*, partagée par un léger relief en deux facettes ondulées, et revêtue de cartilage pour former une surface de glissement; 3° un *bord antérieur*, creusé, dans sa longueur, d'une rainure d'insertion, au-dessus de laquelle on remarque la facette diarthroïdale qui met le petit sésamoïde en contact avec le bord postérieur de la troisième phalange; 4° un *bord postérieur* et deux extrémités, servant à des insertions ligamentenses. — Cet os, ainsi que chacun des grands sésamoïdes, prend naissance par un seul point d'ossification; il est formé d'une couche épaisse de tissu compacte enveloppant un noyau de substance spongieuse très-condensée.



FIG. 48. — Petit sésamoïde vu par sa face inférieure et son bord antérieur.

CARACTÈRES DIFFÉRENTIELS DU MEMBRE ANTÉRIEUR DES ANIMAUX AUTRES QUE LES SOLIPÈDES.

A. ÉPAULE. — Dans les *canassiers* et le *lapin* l'épaule se compose de deux os, c'est-à-dire que chez eux on rencontre une clavicule. La clavicule du *chien* est une petite écaille osseuse, noyée dans les muscles situés en avant de l'angle scapulo-huméral. Celle du *chat* constitue un petit os styloïde, qui s'unit à l'acromion et au sternum par l'intermédiaire de deux cordons ligamenteux. Enfin, la clavicule du *lapin*, quoique plus longue que celle du chat, ne s'appuie cependant pas directement sur le sternum et l'acromion.

Dans tous les animaux domestiques autres que les solipèdes, l'apophyse coracoïde est immédiatement appliquée contre la cavité glénoïde.

Dans tous, aussi, à l'exception du *porc*, l'épine scapulaire s'élève graduellement en allant de haut en bas, et se termine par une arête brusque, appelée *acromion*.

L'épine partage la face externe de l'os en deux fosses égales dans le *chien* et le

dromadaire, et chez les autres ruminants, en deux fosses qui sont entre elles comme 1 : 3. — L'épine scapulaire du *porc* s'élève fortement vers la partie moyenne et se renverse sur la fosse sous-épineuse.

Quant à l'acromion, il s'arrête à la hauteur du col chez le *bœuf*, le *mouton* ; dans le *dromadaire*, le *chien* et le *lapin* il descend jusqu'au niveau de la cavité glénoïde et se renverse plus ou moins en arrière.

Dans les *carnassiers*, le cartilage de prolongement manque complètement ; le bord antérieur du scapulum est fortement convexe, comme si l'os eût été courbé sur plat. Chez les autres mammifères domestiques, le scapulum est assez régulièrement triangulaire.

B. BRAS. — Toute proportion gardée, l'humérus est d'autant plus long, plus infléchi en S que le nombre des doigts apparents est plus grand. C'est donc chez les *carnassiers* que ces caractères de longueur et d'inflexion sont le plus prononcés.

Dans le *bœuf*, le *mouton*, le *porc* et le *chien*, la gouttière de torsion est moins profonde que dans le cheval, et l'empreinte deltoïdienne moins saillante ; chez le *chien*, cette empreinte est représentée par une large surface rugueuse ; chez le *porc*, par quelques rugosités seulement. Le trou nourricier est reporté sur la face postérieure. On a dit que le canal médullaire, dans le *bœuf*, est traversé par une bride osseuse ; mais la présence de cette bride n'est pas constante.

Le sommet du trochiter est très-élevé, surtout dans les ruminants, et renversé sur la coulisse bicipitale qui est simple ; dans le *chien* et le *porc*, cette coulisse est reportée en dedans, au-dessus de la face interne de l'humérus.

La trochlée externe du *bœuf* et du *porc* est bien dessinée. Dans les *carnassiers*, la lèvre interne de cette trochlée externe est très-élevée et la lèvre externe incomplète ; un trou fait communiquer la fosse olécrânienne avec la fosse coronoidienne. Chez le *chat*, on trouve au côté interne de l'extrémité inférieure, un trou particulier qui forme une arcade vasculaire.

L'humérus du *dromadaire* est presque droit, cylindroïde. La gouttière de torsion est peu profonde, le trou nourricier placé sur la face antérieure. La coulisse bicipitale est double ; la gorge interne plus large que l'externe. La surface articulaire inférieure est relativement très-étroite : trochlée externe très-profonde.

C. AVANT-BRAS. — L'avant-bras est court dans le *bœuf*, le *mouton* et le *porc*, très-allongé dans le *dromadaire*, les *carnassiers* et les *rongeurs*. Les principaux caractères différentiels qu'il présente portent sur les dimensions relatives des deux os et sur leur mode d'union. A cet égard on peut poser, comme lois générales, les principes suivants :

1° *Le développement du cubitus est en rapport direct avec la division du pied.* — En effet, les animaux monodactyles, comme le cheval, l'âne et le mulet, n'ont qu'un cubitus rudimentaire. Chez les animaux pentadactyles, au contraire, comme l'homme, le chat, l'éléphant, etc., le cubitus est un véritable os long qui égale ou même surpasse le radius par son volume.

2° *L'union entre le radius et le cubitus est d'autant plus intime que l'animal emploie plus exclusivement son extrémité inférieure pour la station et la marche.* — Ainsi, chez les solipèdes, les ruminants et les pachydermes en général, on trouve les deux os soudés ensemble, ou tout au moins réunis par un ligament interosseux d'une manière tellement solide, qu'ils ne peuvent exécuter l'un sur l'autre que de très-obscur mouvements. Le membre antérieur de ces animaux ne sert, en effet, qu'à l'appui sur le sol. Chez ceux, au contraire, qui peuvent l'employer pour fouir la terre, grimper sur les arbres, etc., ou comme organe de préhension, le radius et le cubitus sont simplement unis, à leurs extrémités, par une articulation mobile, qui leur permet

de rouler l'un sur l'autre avec la plus grande facilité. Les rongeurs, la plupart des carnassiers, les quadrumanes, se trouvent dans ce cas ; mais c'est chez l'homme que l'indépendance relative des deux os est portée au plus haut degré : aucun animal ne peut exécuter aussi facilement que lui les mouvements de pronation et de supination de la main, qui sont déterminés par le jeu des deux os de l'avant-bras l'un sur l'autre.

A l'indication de ces caractères fondamentaux, nous ajouterons quelques détails sur quelques points particuliers importants.

Dans tous les animaux domestiques autres que les solipèdes, le cubitus se développe par trois noyaux d'ossification, s'étend sur toute la longueur du radius et concourt à former la surface articulaire qui répond aux os du carpe. C'est un os allongé chez les *ruminants*, un os long, creusé d'un canal médullaire chez le *porc* et les *carnassiers*.

La surface articulaire inférieure des os de l'avant-bras des *ruminants* est taillée obliquement de haut en bas et de dehors en dedans. On trouve chez ces animaux un radius très-aplati d'avant en arrière, une tubérosité bicipitale à peine marquée et deux arcades radio-cubitales, réunies en dehors par une scissure profonde. L'union des deux os est plus intime que chez le cheval, car l'ossification finit toujours par envahir la portion du ligament interosseux placée au-dessus de l'arcade vasculaire supérieure.

Le radius du *dromadaire* possède une surface articulaire supérieure étroite, crenlée de deux cavités glénoïdes, que séparent une crête médiane saillante, terminée en avant par une apophyse coronoïde très-prononcée ; la tubérosité bicipitale est large, reportée sur la face antérieure. Le cubitus est très-évidé dans sa partie moyenne. L'olécrâne est large, peu élevé.

Dans le *porc*, le cubitus, aplati d'avant en arrière, s'étale sur la face postérieure du radius, qu'il recouvre presque complètement. Son olécrâne est très-proéminent. Chez le *chien* et le *chat*, les deux os de l'avant-bras sont presque égaux en volume, et se croisent légèrement en X. L'extrémité supérieure du cubitus est plus grosse que son extrémité inférieure ; c'est presque le contraire pour le radius. Mobile l'un sur l'autre, ces deux os se touchent seulement par leurs extrémités et présentent à cet effet : 1° en haut, une surface articulaire concave, la petite cavité sigmoïde, du côté du cubitus, et une facette arrondie en forme de gond du côté du radius ; 2° en bas, du côté du radius, une surface concave ; du côté du cubitus, une surface convexe.

D. PIED ANTÉRIEUR OU MAIN. — 1° *Os du carpe.* — Le carpe du *porc* renferme huit os comme celui de l'homme, quatre à la rangée supérieure et quatre à l'inférieure. Le *deuxième* os de la rangée supérieure répond au cubitus, et dans une très-petite étendue au radius. Quant aux os de la rangée inférieure, on constate que le premier répond aux deux métacarpiens externes, le deuxième, au grand métacarpien interne, le troisième, au précédent et au petit métacarpien interne. Le quatrième ou trapèze se termine en bas par une pointe mousse et n'a point de rapports avec les os métacarpiens, parce que le pouce avorte complètement chez le *porc*.

Dans le *chat*, on trouve aussi huit os. Le *pyramidal* ou *deuxième* os de la rangée supérieure est très-développé ; il occupe tout le bord externe du carpe et s'articule avec le cubitus, le premier os de la seconde rangée et le premier métacarpien. L'*os sus-carpien*, allongé, prismatique, renflé à ses extrémités, offre, en avant, deux facettes articulaires confondues, une pour répondre au cubitus, l'autre pour s'unir au *pyramidal*. Les os de la rangée inférieure vont en diminuant de grosseur du premier au quatrième et répondent : le premier, au premier et au deuxième métacarpien, le deuxième, au métacarpien du troisième doigt, le troisième à celui du quatrième doigt, le quatrième au métacarpien du pouce.

Chez le *chien*, on ne compte que sept os, car le scaphoïde et le semi-lunaire sont réunis, mais la disposition générale est la même que dans le chat.

Parmi les sept os du carpe du *dromadaire*, on voit : un os pisiforme présentant sur sa face externe une large coulisse de glissement ; un semi-lunaire aplati d'un côté à l'autre et fortement échancré sur ses faces latérales ; un os crochu porteur, en arrière, d'un prolongement pyramidal ; un grand os plus petit que ce dernier et un trapézoïde, peu développé et entièrement reporté sur la face postérieure de la région.

Enfin, dans le *boeuf* et le *mouton*, le carpe n'est constitué que par six os : quatre à la rangée supérieure et deux seulement à la rangée inférieure où le grand os et le trapézoïde se sont soudés l'un à l'autre. L'os sus-carpien est dépourvu de coulisse de glissement ; le pyramidal s'articule avec le radius et le cubitus. Les os de la rangée inférieure ne sont articulés qu'avec le métacarpe principal.

2° *Os du métacarpe*. — Le nombre des os du métacarpe varie beaucoup dans nos animaux domestiques :

Chez les carnassiers, il est de	5
Chez le porc	4
Chez les ruminants	2

Les cinq métacarpiens du *chien* et du *chat* s'articulent entre eux, à leur extrémité supérieure, par des facettes latérales ; ils présentent, à leur extrémité inférieure, un condyle prolongé en arrière par une surface articulaire qui rappelle celle du cheval. Les deux du milieu sont toujours plus longs que les deux latéraux. Le plus petit appartient au cinquième doigt, c'est-à-dire au pouce, et se termine inférieurement par une trochlée.

Les quatre métacarpiens du *porc* s'articulent entre eux, comme chez les carnassiers. Le deuxième et le troisième sont plus grands que le premier et le quatrième. Le cinquième métacarpien, celui du pouce, ne se développe pas.

Chez les *ruminants*, à l'exception du *dromadaire*, les os du métacarpe sont au nombre de deux : un principal, qui résulte lui-même de la soudure du deuxième et du troisième métacarpien ; un autre tout à fait rudimentaire.

Le métacarpien principal est creusé, sur sa face antérieure et dans toute sa longueur, d'une scissure vasculaire profonde, trace de la séparation primitive de l'os en deux pièces ; cette scissure présente inférieurement l'orifice antérieur d'un conduit qui traverse l'os d'outre en outre. La face postérieure est également parcourue par un très-léger sillon longitudinal. L'extrémité supérieure porte, en dehors et en arrière, une seule facette diarthroïdale pour l'articulation du métacarpien rudimentaire. L'extrémité inférieure est divisée par une échancrure profonde,



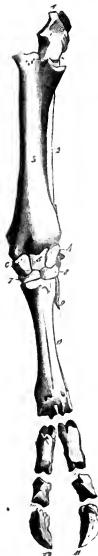

FIG. 49. — Avant-bras et pied du boeuf vus par leur face antérieure (*).

(*) 1, olecranon ; 2, corps du cubitus ; 3, corps du radius ; 4, 5, 6, le premier, le deuxième et le troisième os de la rangée supérieure du carpe ; 7, 8, le premier et le deuxième os de la rangée inférieure ; 9, métacarpien rudimentaire ; 10, métacarpien principal ; 11, doigt externe ; 12, doigt interne.

en deux surfaces articulaires qui ressemblent, l'une et l'autre, à la surface unique du cheval; chacune d'elles répond à l'un des doigts; l'externe est toujours plus petite que l'interne. — Chez le fœtus, les deux os longs qui forment le grand métacarpien sont simplement accolés, et leurs canaux médullaires se trouvent séparés l'un de l'autre par la double cloison qui résulte de l'adossement des deux os. Après la soudure de ceux-ci, la cloison se détruit presque complètement par résorption, et il ne reste plus bientôt qu'un seul canal médullaire pour le métacarpien tout entier.

Le métacarpien rudimentaire n'est qu'un petit stylet osseux articulé, par une facette diarthroïdale, en arrière et en dehors de l'extrémité supérieure du métacarpien principal; il manque quelquefois chez la *brebis* et la *chèvre*.

Le métacarpien du *dromadaire* est très-long, quadraugulaire dans les deux tiers supérieurs, aplati d'avant en arrière dans le tiers inférieur. Sa face postérieure est convertie en une espèce de gouttière concave d'un côté à l'autre par la saillie considérable des bords de l'os. La surface articulaire supérieure est divisée en deux parties par une vaste dépression rugueuse; la partie interne se trouve sur un plan plus élevé que l'externe. Quant à l'extrémité inférieure, elle est séparée aussi en deux surfaces articulaires par une échancrure très-profonde; chaque surface est coudyloïde dans sa moitié antérieure, et semblable à celle du cheval dans sa moitié postérieure.

3° *Région digitée.* — Dans nos animaux domestiques, le nombre des doigts complets est le suivant :

Carnassiers.....	5
Porc.....	4
Ruminants.....	2



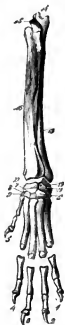

FIG. 41. — Avant-bras et pied du chien vus par leur face antérieure (*).

Les cinq doigts du *chien* et du *chat* rappellent exactement ceux de la main de l'homme. Ainsi, l'externe répond à l'auriculaire, le second à l'annulaire, le troisième au médus, le quatrième à l'index, et l'interne au pouce. — Ce dernier, très-petit, n'a que deux phalanges, et ne se met jamais en rapport avec le sol. Chacun des quatre premiers se compose : 1° d'une première phalange à laquelle se trouvent annexés deux grands sésamoïdes; 2° d'une seconde phalange qui représente encore un véritable os long; 3° d'une phalangette conique, pointue, recourbée en bas, et creusée à sa base, d'une rainure circulaire dans laquelle se trouve logée la matrice de l'ongle. Le petit sésamoïde manque, et est remplacé par une saillie de la phalange unguéale. L'auriculaire et l'index sont égaux et moins longs que l'annulaire et le médus, qui possèdent tous les deux la même longueur.

Le *porc* présente quatre doigts complets articulés à la suite des métacarpiens; le pouce fait défaut. L'index et l'auriculaire, c'est-à-dire le quatrième et le premier doigt, sont courts et ne s'appuient pas habituellement sur le sol.

Les *ruminants* possèdent bien quatre doigts, mais ils n'en ont que deux parfaits, le médus et l'annulaire, articulés avec l'extrémité inférieure du métacarpien principal.

(*) 1, premier doigt; 2, deuxième doigt; 3, troisième doigt; 4, quatrième doigt; 5, pouce; 6, 7, 8, 9, le premier, le deuxième, le troisième et le quatrième os de la rangée antérieure du carpe; 10, 11, le premier et le deuxième os de la rangée supérieure; 12, l'os métacarpien; 13, corps du radius; 14, sommet de l'ulnare; 15, bec de l'ulnare; 16, corps du radius.

Les deux autres, c'est-à-dire l'index et l'auriculaire, sont à l'état de rudiment; ils sont représentés par deux petits os et situés au-dessus et en arrière de l'articulation métacarpo-phalangienne.

Dans le *bœuf*, le *mouton* et la *chèvre*, chacun des doigts parfaits comprend trois phalangiens et trois sésamoïdes.

La *première phalange* représente assez bien la moitié de la phalange du cheval. Elle est dépourvue d'empreintes en arrière, mais elle en présente sur sa face interne pour l'attache de plusieurs ligaments. Cette face interne est plane et l'externe convexe; ces caractères se répètent dans les deux autres phalanges. On remarque encore, dans tous les os phalangiens, que la facette articulaire externe des extrémités est toujours plus large que l'interne. — Des deux *sésamoïdes*, l'externe est plus large et moins allongé que l'interne. Ils s'articulent entre eux et avec la première phalange par de petites facettes diarthroïdiales.

La *seconde phalange* est creusée intérieurement d'une petite cavité médullaire.

La *phalange unguéale*, dans son ensemble, rappelle une des moitiés latérales de l'os du pied des solipèdes. Cette phalange n'a point de fibro-cartilage complémentaire, point d'apophyse basilaire ni d'éminence rétroscapulaire, point de cavité d'insertion sur les côtés de l'éminence pyramidale. La crête semi-lunaire est remplacée par un relief obtus, épais et rugueux, qui occupe la limite tout à fait postérieure de la face inférieure de l'os. Trois larges conduits pénètrent dans la troisième phalange, deux à la base de l'éminence pyramidale, un vers l'origine de la scissure pré-plantaire. Ils forment, à l'intérieur de l'os, un vaste sinus donnant naissance à plusieurs canaux vasculaires, qui viennent s'ouvrir à la surface. Il n'existe qu'un seul trou à la base de l'éminence pyramidale dans les *petits ruminants*.

Chez le *dromadaire*, on ne trouve, dans chaque doigt, que trois phalanges et deux grands sésamoïdes. La direction et la forme de ces phalanges diffèrent notablement de ce que l'on voit dans les autres ruminants. — La *première phalange* est longue, très-oblique, étranglée dans sa partie moyenne, et fortement élargie à ses extrémités. La surface articulaire supérieure présente, en avant, une cavité glénoïde simple qui se trouve partagée, en arrière, par un sillon médian. La surface inférieure se prolonge sur la face postérieure de l'os, qui se trouve convertie en une espèce de ponle. La *deuxième phalange* est presque horizontale et fortement aplatie de dessus en dessous. — La *phalange unguéale* rappelle une sorte de pyramide trifacée, irrégulière, à sommet moussu; près de sa base, sur sa face supérieure, elle porte un tubercule rugueux.

COMPARAISON DU MEMBRE THORACIQUE DE L'HOMME AVEC CELUI DES ANIMAUX DOMESTIQUES.

A. ÉPAULE. — L'épaulle de l'homme (fig. 51) a pour base deux os bien développés : l'omoplate et la clavicule. L'omoplate est plus nettement triangulaire que celle de tous les animaux; aussi, son bord vertébral est-il plus étendu. L'épine scapulaire, très-élevée, est suivie d'un acromion dont l'extrémité arrive au-dessus de l'articulation scapulo-humérale. Celui-ci est séparé du reste de l'épine par un rétrécissement appelé pédicule de l'acromion. L'apophyse coracoïde est volumineuse et ressemble à un doigt demi-fléchi. Quant à la clavicule, elle s'étend de l'acromion au sternum; elle est aplatie de dessus en dessous, et infléchie en S italique. Cette inflexion de la clavicule est plus prononcée chez l'homme que chez la femme.

B. BRAS. — L'humérus de l'homme est beaucoup plus long que celui des animaux.

Sa diaphyse est prismatique et divisible en trois faces; l'empreinte deltoïdienne a la forme d'un V dont la pointe est dirigée en bas. La tête articulaire, volumineuse, est tournée en dedans: la coulisse bicipitale, simple, regarde en dehors. La surface articulaire inférieure ressemble à celle des animaux, seulement le condyle est bien plus distinct.



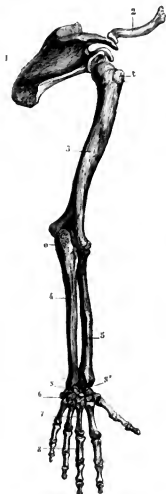

FIG. 51. — Membre thoracique chez l'homme (*).

C. AVANT-BRAS. — Les deux os de l'avant-bras, comme on l'a déjà vu, ne s'articulent que par leurs extrémités; ils sont écartés l'un de l'autre dans leur partie moyenne. L'extrémité supérieure du radius répond au condyle de l'humérus; celle du cubitus s'articule avec la trochlée humérale. L'apophyse coronoïde appartient au cubitus. A l'extrémité inférieure de l'avant-bras, on remarque : 1° que le radius répond à la plus grande partie du carpe, tandis que le cubitus ne s'articule qu'avec l'os pyramidal; 2° que l'articulation radio-carpienne est protégée en dehors et en dedans par deux petits prolongements osseux, les apophyses styloïdes du cubitus et du radius.

D. MAIN. — 1. *Carpe.* — Le carpe de l'homme se compose de huit os, quatre à chaque rangée. Les trois premiers os de la première rangée s'articulent avec le radius; le quatrième répond au cubitus. Dans les os de la rangée inférieure, on voit le *trapeze* répondre au métacarpien du pouce et à celui de l'index; le *trapezoïde*, à ce dernier seulement, le *grand os* et l'*os crochu* aux métacarpiens du médus, de l'annulaire et du petit doigt. Le pisiforme et l'apophyse cunéiforme de l'os crochu convertissent la face postérieure du carpe en gouttière.

2. *Métacarpe.* — Les cinq métacarpiens de l'homme sont parallèles entre eux, articulés, par leur extrémité supérieure, avec les os du carpe et, par leur extrémité inférieure, avec les phalanges. Ces os sont tous évidés dans leur partie moyenne et renflés à leurs bouts. Le métacarpien du pouce est le plus court et le plus fort. Quant aux autres, ils vont en diminuant de volume du quatrième au premier.

3. *Région digitée.* — On y trouve cinq doigts composés chacun de trois colonnettes osseuses, à l'exception du pouce, dans lequel on ne compte que la deuxième et la troi-

(*) 1, coracoclaviculaire; 2, clavicule; 3, humérus; 4, cubitus; 5, radius; 6, os du carpe; 7, os du métacarpe; 8, phalange; a, tête de l'humérus; b, olécranon; c, apophyse styloïde; d, petite corne sigmoïde.

sième phalange. Ils vont en diminuant de longueur du troisième au premier et du troisième au cinquième. Les premières et les deuxième phalanges sont de petits os demi-cylindriques, légèrement renflés à leurs extrémités. Les phalanges unguéales sont rétrécies dans leur partie moyenne, élargies en forme de fer à cheval à leur extrémité inférieure; la face palmaire est rugueuse, la face dorsale lisse.

ART. V. — MEMBRES POSTÉRIEURS.

Chacun d'eux se décompose, comme il a déjà été dit, en quatre régions secondaires : le *bassin*, la *cuisse*, la *jambe* et le *pie*d.

BASSIN.

Le bassin est une sorte de cavité osseuse formée par l'union du sacrum avec deux pièces latérales, les coxaux, qui se soudent elles-mêmes sur la ligne médiane inférieure. La description du sacrum ayant été faite plus haut, il nous reste à parler du coxal.

A. Coxal.

Le coxal, encore appelé *os iliaque*, *os innominé*, est un os de forme très-irrégulière, plat et pair, dirigé obliquement de haut en bas et d'avant en arrière. Rétréci dans sa partie moyenne, où il présente, en dehors, une cavité articulaire, dite *cavité*



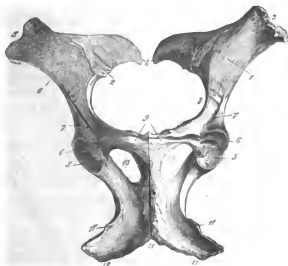

FIG. 52. — Les coxaux vus d'en bas (*).

cotyloïde; il s'élargit dans sa partie antérieure, qui s'appuie sur le sacrum, et dans sa partie postérieure, qui s'infléchit en dedans pour s'unir, sur la ligne médiane, à l'os du côté opposé.

Le coxal est divisé, dans le fœtus, en trois pièces distinctes, réunies par du cartilage dans le centre de la cavité cotyloïde, que toutes trois concourent à former.

(*) 1, surface iliaque; 2, facette acétabulaire; 3, ancle de la hanche; 4, ancle de la croupe; 5, cavité cotyloïde; 6, an creux-fond; 7, l'une des empreintes qui servent à l'insertion du muscle droit antérieur de la cuisse; 8, crête alim-potante; 9, gouttière de la face externe du pulvis; 10, ouverture osseuse; 11, épine ischiale; 12, arcade ischiale.

Quoiqu'elles ne tardent pas à se souder en une pièce unique, on est dans l'habitude de les décrire comme autant d'os séparés sous les noms d'*ilium*, de *pubis* et d'*ischium*.

ILIUM. — L'*ilium*, plat et triangulaire, incurvé sur lui-même, dirigé obliquement de haut en bas, d'avant en arrière et de dedans en dehors, forme la pièce antérieure du coxal, celle qui répond à l'os sacrum. C'est la plus considérable des trois. On y considère *deux faces, trois bords et trois angles*.

Faces. — La *face externe* ou *supérieure*, parsemée de quelques empreintes musculaires, est excavée d'un côté à l'autre et porte le nom de *fosse iliaque externe*. — La *face interne* ou *inférieure* offre à étudier : 1° une portion externe, lisse, que parcourent quelques sillons vasculaires : c'est la *surface iliaque*, remplacée chez l'homme par une excavation appelée *fosse iliaque interne*; 2° une portion interne, rugueuse et mamelonnée, présentant, en arrière, la *facette auriculaire*, surface diarthrodiale irrégulière, allongée d'un côté à l'autre, un peu oblique en avant et en dedans, répondant à une surface analogue du sacrum.

Bords. — Le *bord antérieur* ou *crête de l'os iliaque*, légèrement concave, porte une lèvre rugueuse destinée à des insertions musculaires. — Le *bord externe* est épais, concave, sillonné par des scissures vasculaires; il présente inférieurement le trou nourricier de l'os. — Le *bord interne* est mince et concave, surtout dans sa partie postérieure, qui constitue la *grande échancrure sciatique*.

Angles. — L'*angle externe* ou *épine iliaque antérieure et supérieure*, épais, large et aplati, porte quatre tubérosités, deux supérieures et deux inférieures. — L'*interne* ou *épine iliaque postérieure et supérieure* représente une tubérosité rugueuse recourbée en arrière et en haut. — Le *postérieur* (ou *cotyloïdien*) est prismatique et très-volumineux. On y remarque : 1° en arrière, une large facette articulaire concave qui fait partie de la cavité cotyloïde; 2° au-dessus de cette cavité, la *crête sus-cotyloïdienne*, représentée chez l'homme par l'*épine sciatique*. C'est une éminence allongée d'avant en arrière, trauchante à son sommet, lisse en dedans, rugueuse en dehors et continue, par son extrémité antérieure, avec le bord interne de l'os; 3° en dehors, deux fortes empreintes destinées à l'insertion du muscle droit antérieur de la cuisse; 4° en dedans et en avant, la *crête ilio-pectinée*, petite éminence allongée formant le point le plus saillant d'une espèce d'arête qui s'éteint insensiblement, par en haut, sur la face interne de l'ilium, et qui se continue, en bas, avec le bord antérieur du pubis.

Des trois angles de l'ilium, le premier est encore appelé *angle de la hanche* et le second *angle de la croupe*.

PUBIS. — Situé entre l'ilium et l'ischium, allongé d'un côté à l'autre, aplati de dessus en dessous et irrégulièrement triangulaire, le pubis, la plus petite des trois branches du coxal, se divise, pour la description, en *deux faces, trois bords et trois angles*.

Faces. — La *supérieure*, lisse et concave, concourt à former le plancher du bassin. Elle montre un ou deux conduits nourriciers. — L'*inférieure*, rugueuse, est parcourue dans toute sa longueur par une large gouttière qui gagne le fond de la cavité cotyloïde. Cette scissure loge le ligament pubio-fémoral et une veine énorme.

Bords. — L'*antérieur* est constitué par une lèvre mince et âpre recourbée en haut. — Le *postérieur*, épais et concave, circonscrit antérieurement une large ouverture appelée *trou ovalaire*, *sous-pubien* ou *obturateur*; il est creusé, près de l'angle cotyloïdien, d'une scissure oblique en dedans et en bas. — L'*interne* se soude avec celui du pubis opposé pour former la portion pubienne de la symphyse du bassin.

Angles. — L'*externe*, encore appelé *angle cotyloïdien*, est le plus épais des trois. C'est à lui qu'appartient principalement la surface rugueuse et déprimée qui constitue

l'arrière-fond de la cavité cotyloïde. — L'*interne* s'unit avec l'angle analogue du pubis opposé. — Le *postérieur* se soude de très-bonne heure avec l'angle antérieur interne de l'ischium, pour fermer en dedans l'ouverture ovale.

ISCHIUM. — C'est la moyenne en volume des trois pièces du coxal. Situé en arrière du pubis et de l'ilium, il est aplati de dessus en dessous et de forme quadrilatère. Il offre à étudier *deux faces, quatre bords et quatre angles*.

Faces. — La *supérieure*, lisse et à peu près plane, fait partie du plancher de la cavité pelvienne. Elle porte un petit trou nourricier dirigé en dehors. — L'*inférieure* présente quelques rugosités, rassemblées surtout aux environs de la symphyse.

Bords. — L'*antérieur*, épais et concave, circonscrit le trou ovale en arrière. — Le *postérieur*, droit et dirigé obliquement en avant et en dedans, forme avec le bord analogue de l'os opposé une large échancrure qui prend le nom d'*arcade ischiale*. Il présente, dans toute son étendue, une lèvre rugueuse et déprimée qui fait saillie du côté de la face inférieure. — L'*externe*, épais et concave, constitue la *petite échancrure sciatique*. — L'*interne* s'unit à l'ischium de l'autre côté pour constituer la portion ischiale de la symphyse pelvienne.

Angles. — L'*angle antérieur externe* ou *cotyloïdien*, le plus volumineux des quatre, offre à étudier : 1° une facette diarthroïdale excavée, faisant partie de la cavité cotyloïde ; 2° l'extrémité postérieure de la crête sus-cotyloïdienne, limitée par une petite scissure transversale qui la sépare du bord externe de l'os. — L'*angle antérieur interne* se soude avec l'angle postérieur du pubis. — L'*angle postérieur externe* forme la *tubérosité ischiatique*. C'est un gros mamelon prismatique qui regarde en haut et qui est prolongé par une crête saillante, allongée d'avant en arrière, dont le bord tranchant est tourné en dehors et en bas. — L'*angle postérieur interne* forme, avec celui de l'autre ischium, le sommet de l'échancrure triangulaire qui constitue l'arcade ischiale ou arcade pubienne dans quelques espèces.

DU COXAL EN GÉNÉRAL. — L'os dont nous venons de faire connaître successivement les trois parties constituantes présente à considérer dans son ensemble une partie moyenne et deux extrémités. — La partie moyenne, fortement rétrécie, offre, en dehors et en bas, la *cavité cotyloïde* qui n'a été qu'indiquée jusqu'à présent parce que son étude n'appartient en propre à aucune des trois régions du coxal. Cette cavité, destinée à recevoir la tête articulaire du fémur, représente un segment de sphéroïde creux ; elle est circonscrite par un sourcil très-saillant aminci à son bord libre et largement échancré du côté interne. Son fond est occupé par la surface rugueuse et déprimée que nous avons déjà désignée sous le nom d'*arrière-fond* de la cavité cotyloïde, et qui communique par l'échancrure interne du sourcil avec la gouttière inférieure du pubis. — L'extrémité antérieure, aplatie d'un côté à l'autre et formée par l'ilium, s'appuie, nous le répétons, sur le sacrum. — L'extrémité postérieure, aplatie en sens inverse de la précédente, est constituée par le pubis et l'ischium, et traversée, de dessus en dessous, par le *trou sous-pubien*, large ouverture ovale qui sépare ces deux os l'un de l'autre, et qui perfore le plancher de la cavité du bassin ; cette ouverture est bouchée, dans l'état frais, par des muscles.

Les deux coxaux, en s'unissant dans leur partie postérieure, forment l'articulation à laquelle on a donné le nom de *symphyse ischio-pubienne* ou *pelvienne*. Ainsi réunis par cette articulation, ces deux os représentent une espèce de Y ouvert en avant, disposition en vertu de laquelle le diamètre latéral du bassin est plus étendu en avant qu'en arrière.

STRUCTURE ET DÉVELOPPEMENT DU COXAL. — Aux trois principaux noyaux d'os-

sification qui constituent le coxal, viennent se joindre deux noyaux complémentaires : un pour l'épine iliaque antérieure et la crête de l'os iliaque, un autre pour la tubérosité ischiatique.

Dans la jeunesse, les différentes pièces des coxaux possèdent une grande épaisseur; le tissu spongieux est très-abondant, tandis que le tissu compacte est rare. Le pubis est toujours convexe sur ses deux faces, et la partie moyenne du coxal, celle qui avoisine la cavité cotyloïde, est d'une épaisseur considérable, ce qui diminue beaucoup l'étendue du réservoir pelvien.

A mesure que l'animal avance en âge, les lames de tissu compacte augmentent d'épaisseur; elles se rapprochent l'une de l'autre pendant que le tissu spongieux se raréfie. Les pubis sont les pièces qui s'amincissent le plus; ils deviennent quelquefois translucides dans un âge avancé.

La substance compacte est toujours abondante aux alentours de la cavité cotyloïde, parce que cette cavité est le centre où viennent converger tous les efforts d'impulsion communiqués au tronc par les membres postérieurs. C'est, du reste, par cette cavité que commence l'ossification.

B. Du bassin en général.

1° CONFORMATION EXTÉRIEURE ET INTÉRIEURE DU BASSIN. — Le bassin est une sorte d'arrière-cavité en forme de cône qui prolonge la cavité abdominale.

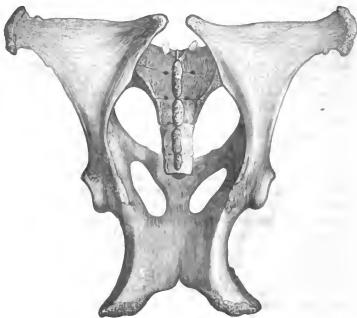

FIG. 53. — Bassin de cheval.

Il occupe la partie postérieure du tronc, et présente à étudier, au point de vue de sa conformation, une surface extérieure et une surface intérieure.

Surface extérieure. — Elle peut être décomposée en quatre régions ou faces.

La région supérieure est légèrement oblique de haut en bas et d'avant en arrière; le

degré d'obliquité de cette région varie avec les sujets. Elle se rétrécit d'avant en arrière, et montre : 1° sur la ligne médiane, les apophyses épineuses des vertèbres sacrées et la première vertèbre coccygienne ; 2° de chaque côté les gouttières sacrées, au fond desquelles s'ouvrent les conduits sus-sacrés.

La région inférieure est presque horizontale. Formée par les pubis et les ischions, elle présente, d'avant en arrière :

1° Au milieu, la symphyse ischio-pubienne ;

2° De chaque côté la gouttière sous-pubienne, les trous ovalaires et la face inférieure des ischions ;

3° Enfin, tout à fait en dehors, les cavités cotyloïdes, par lesquelles le bassin repose sur les membres postérieurs.

Les régions latérales sont obliques de haut en bas, de dedans en dehors, et plus larges en avant qu'en arrière. On voit, sur ces régions latérales : 1° la crête de l'os iliaque et les deux épines iliaques antérieures ; 2° la fosse iliaque externe ; 3° la grande échancrure sciatique ; 4° la crête sus-cotyloïdienne ou épine sciatique, qui présente en dehors la surface d'insertion du fessier profond ; 5° la petite échancrure sciatique ; et 6° enfin, la tubérosité ischiatique.

Surface intérieure. — La surface intérieure du bassin du cheval ne peut pas être divisée en deux parties comme chez l'homme ; en effet, la face interne des os iliaques n'est pas excavée, de façon à former une cavité antérieure.

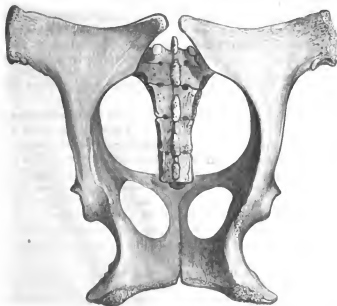

FIG. 54. — Bassin de jument.

Le bassin des solipèdes représente donc une simple cavité conoïde dans laquelle nous distinguerons quatre régions ou faces et deux orifices appelés détroits.

Le détroit antérieur est presque circulaire, surtout chez la jument, un peu oblique de haut en bas et d'avant en arrière. Il est délimité, en haut, par la face inférieure de

la base du sacrum; inférieurement, par le bord antérieur du pubis; et, sur les côtés, par une partie de la face interne des os iliaques et la face interne des crêtes pectinéales.

Le détroit antérieur présente quatre diamètres : un diamètre vertical, un diamètre horizontal et deux diamètres obliques.

Le premier s'étend de la face inférieure du sacrum au bord antérieur de la symphyse pubienne; sa longueur moyenne est de 0^m,210.

Le second se mesure d'une crête pectinéale à l'autre; il a, en moyenne, 0^m,219.

Enfin, les deux derniers se comptent de la face inférieure d'une articulation sacro-iliaque à la crête iléo-pectinée du côté opposé; ils mesurent 0^m,220 en moyenne. Ces chiffres démontrent irréfutablement que le détroit antérieur n'est pas elliptique dans le sens vertical.

Le *détroit postérieur*, situé au fond de la cavité pelvienne, livre passage au rectum et aux organes génitaux. Comme le bassin du cheval est horizontal, le détroit postérieur sera limité, pour nous, par la face inférieure du sommet du sacrum, la face supérieure des ischions, la crête sus-cotyloïdienne ou épine sciatique, et la face interne des ligaments sacro-sciatiques. On ne reconnaît au détroit postérieur que deux diamètres : un diamètre vertical et un diamètre horizontal. Le diamètre vertical mesure 0^m,170 en moyenne; il s'étend de la face inférieure du sacrum à la face supérieure de la symphyse ischiale. Le diamètre horizontal, compris entre les deux crêtes sus-cotyloïdiennes, a 0^m,180.

La *région supérieure* de la cavité pelvienne est un peu concave d'avant en arrière. Elle a pour base le sacrum, qui présente de chaque côté de la ligne médiane les trous sous-sacrés. On appelle encore cette région plan sacré ou plafond du bassin.

La *région inférieure*, ou plan ischio-pubien, est formée par les pubis et les ischions. Elle est concave d'un côté à l'autre. Son bord antérieur est à peu près droit; son bord postérieur est entamé par une profonde échancrure, l'*arcade ischiale*.

Ainsi que l'a fait remarquer M. Goubaux, la portion de ce plan, qui répond au pubis, présente des variétés nombreuses.

La face supérieure du pubis peut être convexe dans sa moitié antérieure, puis concave dans sa moitié postérieure, ou bien concave en avant et convexe en arrière, la concavité étant séparée de la convexité par une crête transversale. Cette crête est quelquefois représentée par une série de petites éminences coniques, d'autres fois, cette face supérieure est disposée en un plan incliné, lisse, dirigé d'avant en arrière et de bas en haut, et une sorte de rebord surmonte le contour antérieur du trou ovalaire.

Quant aux *régions latérales*, elles sont formées par une petite portion de la face interne des iliums, et en grande partie par le ligament sacro-sciatique.

2° DIFFÉRENCES DU BASSIN DANS LES DEUX SEXES. — Le bassin de la jument l'emporte sur celui du cheval par toutes ses dimensions, mais les différences sont surtout prononcées dans les diamètres transversaux.

Le détroit antérieur forme une circonférence vaste, si on le compare au même détroit du bassin du mâle; les crêtes pectinéales sont très-écartées, et la distance qui sépare le bord antérieur du pubis de la face inférieure du sacrum est considérable.

Si l'on regarde le bassin par son plan supérieur, on trouve que, chez la jument, les échancrures sciatiques sont très-profondes; que le bord interne de l'ilium forme une ligne courbe régulière et fortement concave; que les crêtes sus-cotyloïdiennes ou épines sciatiques sont très-écartées l'une de l'autre. On remarque encore que le plancher du bassin est large, et que les os qui le constituent tendent à se mettre sur une même ligne horizontale.

Chez le mâle, le bord ischiatique ne représente plus une ligne fortement concave ; cette ligne se compose de deux parties à peu près droites, qui se joignent en formant un angle obtus à la naissance du col de l'ilium ; les crêtes sus-cotyloïdiennes sont relativement rapprochées, renversées vers l'axe longitudinal, et les deux moitiés du plancher du bassin sont dirigées très-obliquement de haut en bas et de dehors en dedans.

Dans la jument, l'arcade ischiale, plus large que chez le mâle, dessine une courbe régulière réunissant les deux tubérosités de même nom. Dans le cheval, les deux tubérosités ischiatiques sont peu écartées l'une de l'autre, et l'arcade pubienne forme un angle assez aigu, dont les bords sont à peu près droits.

Enfin, lorsqu'on voit le bassin par son plan inférieur, outre les caractères déjà indiqués par l'arcade ischiale, on trouve que chez la jument les trous sous-pubiens sont larges et presque ronds, tandis qu'ils sont elliptiques dans le cheval ; on voit aussi que les cavités cotyloïdes sont plus écartées de la symphyse ischio-pubienne chez la femelle que chez le mâle.

Le sacrum de la jument nous a paru, dans quelques sujets, un peu plus arqué d'avant en arrière que celui du cheval, mais ce caractère n'est pas constant. Voici, du reste, des chiffres qui confirment ce que nous avons dit plus haut.

JUMENT.		CHEVAL.	
DIAMÈTRES HORIZONTAUX		DIAMÈTRES HORIZONTAUX	
ENTRE LES CRÊTES PECTINÉALES.	ENTRE LES CRÊTES SUS-COTYLOÏDIENNES.	ENTRE LES CRÊTES PECTINÉALES.	ENTRE LES CRÊTES SUS-COTYLOÏDIENNES.
0 ^m ,234	0 ^m ,192	0 ^m ,205	0 ^m ,164

JUMENT.		CHEVAL.	
DIAMÈTRES VERTICAUX		DIAMÈTRES VERTICAUX	
ENTRE LE SACRUM ET LE PUBIS.	ENTRE LE SACRUM ET L'ISCHION.	ENTRE LE SACRUM ET LE PUBIS.	ENTRE LE SACRUM ET L'ISCHION.
0 ^m ,227	0 ^m ,175	0 ^m ,203	0 ^m ,160

En résumé, on reconnaîtra le bassin de la jument :

- 1° A une grande étendue des diamètres transversaux ;
- 2° A une échancrure sciatique profonde et régulièrement concave ;
- 3° A une arcade ischiale large et concave ;
- 4° A des trous sous-pubiens arrondis ;
- 5° A des cavités cotyloïdes éloignées de la symphyse pubienne.

CUISSE.

Elle a pour base un seul os, le *fémur*.

Fémur.

Le *fémur* est un os long, pair, sinue dans une direction oblique de haut en bas et d'arrière en avant, entre le coxal et l'os principal de la jambe, divisé en un *corps* et deux *extrémités*.

Corps. — Il est irrégulièrement cylindrique et présente à étudier quatre faces. — L'*externe*, l'*interne* et l'*antérieure*, confondues l'une avec l'autre, sont régulièrement arrondies et presque lisses ; on y voit seulement de légères empreintes et quelques sillons vasculaires. — La *postérieure*, à peu près plane et plus large en haut qu'en bas, offre : 1° vers le tiers supérieur et en dehors, une surface mamelonnée, circulaire ; 2° au même niveau et en dedans, une légère crête oblique en bas et en dehors ; 3° sur le milieu, une surface rugueuse très-étendue, ayant la forme d'un parallélogramme obliquangle, destinée à l'attache du muscle grand adducteur de la cuisse ; 4° sous cette surface, une large coulisse vasculaire oblique en dehors et en bas.

Sur la limite de la face postérieure et de la face externe, on trouve : vers le tiers supérieur environ, une forte éminence rugueuse, aplatie, recourbée en avant et nommée *crête sous-trochantérienne* (1), à cause de sa position sous le trochanter ; en bas, une fosse profonde, dite *sus-condylienne*, garnie d'aspérités à son fond et bordée en avant par une lèvre rabotense. — Sur la limite de la face postérieure et de la face interne, on observe de haut en bas : 1° le *trochantin* ou le *petit trochanter*, grosse tubérosité rugueuse, allongée dans le sens de l'os et située vers son quart supérieur ; 2° une forte empreinte longitudinale pour l'attache du pectiné ; elle est confondue, en arrière, avec la surface d'insertion du muscle grand adducteur de la cuisse, et présente, en avant, le trou nourricier de l'os ; 3° l'origine de la grande scissure postérieure ; 4° enfin, tout à fait en bas, une réunion de gros tubercules rugueux formant la *crête sus-condylienne*.

Extrémités. — L'*extrémité supérieure*, aplatie sensiblement d'avant en arrière, porte : 1° en dedans, une tête articulaire reçue dans la cavité cotyloïde du coxal. Cette tête, séparée du reste de l'os par un col, peu marqué chez les solipèdes, représente les deux tiers d'un sphéroïde creusé, dans sa partie interne, d'une fossette très-profonde, à insertion ligamenteuse ; 2° en dehors, une très-grosse éminence, le *trochanter*, le *grand trochanter*, auquel on reconnaît, comme au trochanter de l'humérus : un *sommet*, beaucoup plus élevé que la tête articulaire et légèrement renversé en dedans ; une *convexité*, incrustée de cartilage et antérieure au sommet, dont elle se trouve séparée par une échancrure étroite et profonde ; une *crête*, située sous la convexité et formée par une surface tuberculeuse sur laquelle un des tendons du moyen fessier vient prendre son insertion, après avoir glissé sur la convexité ; 3° en arrière, la *fosse trochantérienne* ou *digitale*, profonde, garnie d'empreintes, circonscrite en dehors par une lèvre saillante qui descend verticalement du sommet du trochanter sur la face postérieure de l'os, où elle s'éteint insensiblement.

L'*extrémité inférieure* est aplatie d'un côté à l'autre ; son grand axe croise par conséquent à angle droit celui de l'extrémité supérieure. Elle se distingue par la présence de deux *condyles* et d'une *trochlée*. — Les deux *condyles*, placés en arrière l'un à côté de l'autre, répondent à l'extrémité supérieure du tibia. Ils sont séparés par une profonde échancrure dite *intercondylienne*, qui loge l'épine du tibia et les liga-

(1) C'est le troisième trochanter de Cuvier, lequel remplace la branche externe et supérieure de la ligne âpre de l'homme.

ments interosseux de l'articulation fémoro-tibiale. Le *condyle externe* porte en dehors deux fossettes : l'une supérieure, à insertion ligamenteuse ; l'autre inférieure, à insertion musculaire. Le *condyle interne* présente, en arrière et en dedans, vers l'extrémité postérieure de l'échancrure intercondylienne, une dépression rugueuse pour l'insertion du ménisque fibro-cartilagineux interposé au condyle externe et au plan



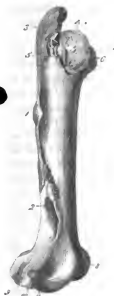

FIG. 55. — Fémur vu par sa face externe (*).



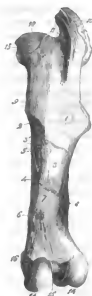

FIG. 56. — Fémur vu par sa face postérieure (on a circonscrit par des lignes ponctuées l'insertion de quelques muscles) (**).

articulaire correspondant du tibia. Il est surmonté en dehors, c'est-à-dire du côté opposé à l'échancrure intercondylienne, d'un gros tubercule d'insertion. La *trochlée*, large poulie sur laquelle glisse la rotule, se trouve située en avant des condyles. Elle est légèrement oblique de haut en bas et de dehors en dedans, et semble continuer en avant l'échancrure intercondylienne. Des deux lèvres qui bordent sa gorge latéralement, l'interne est la plus épaisse et la plus proéminente. Entre l'externe et le condyle correspondant se remarque une fossette digitale à insertion musculaire.

Structure et développement. — Le fémur, très-spongieux à ses extrémités, se développe par quatre noyaux d'ossification principaux : un pour le corps, le second pour la tête articulaire, le troisième pour le trochanter, et le dernier enfin pour l'extrémité inférieure tout entière.

(*) 1, crête sous-trochantérienne ; 2, fosse sus-condylienne ; 3, 4, 5, trochanter ; 3, son sommet ; 4, sa convexité ; 5, sa creux ; 6, tête ; 7, fossette pour l'insertion de la corde tendineuse commune au fléchisseur du métatarsaire et à l'extenseur antérieur des phalanges ; 8, trochlée ; 9, fossette pour l'insertion du péroné ; 10, fossette pour l'insertion du ligament latéral externe de l'articulation fémoro-tibiale.

(**) 1, empreinte circulaire pour l'insertion du long vaste (biceps) ; 2, empreinte linéaire pour l'insertion du carré crural ; 3, surface échancrée pour l'insertion de la branche courte du grand adducteur de la cuisse ; 4, trou nourricier ; 5, empreinte pour l'insertion du péroné ; 6, crête sous-condylienne ; 7, ouverture pour le passage de vaisseaux cruraux ; 8, fosse sous-condylienne ; 9, trochanter ; 10, sommet du trochanter ; 11, fosse trochantérienne ; 12, tête ; 13, sa fossette ; 14, 15, sa fossette ; 16, tubercule d'insertion qui surmonte le condyle interne.

JAMBE.

Elle a pour base trois os, le *tibia*, le *péroné* et la *rotule*.

1° *Tibia*.

Le *tibia*, os long, prismatique, plus gros à son extrémité supérieure qu'à l'extrémité opposée, situé entre le fémur et l'astragale, dans une direction oblique de haut en bas et d'avant en arrière, constitue la pièce principale de la jambe.

Corps. — Il offre à étudier trois faces et trois bords. Les faces sont plus larges en haut qu'en bas. L'*externe*, à peu près lisse, est concave dans sa partie supérieure et convexe en bas, où elle se dévie pour devenir antérieure. L'*interne*, légèrement convexe d'un côté à l'autre, présente supérieurement de fortes empreintes pour l'attache des muscles adducteurs de la jambe et du demi-tendineux. La *postérieure*, presque plane, est partagée en deux surfaces triangulaires : l'une, supérieure, à peine rugueuse, servant de point d'insertion au muscle poplité ; l'autre, inférieure, beaucoup plus étendue, sillonnée par de nombreuses crêtes longitudinales qui donnent attache au muscle perforant. Sur la limite de ces deux surfaces on remarque le trou nourricier de l'os. — Les bords sont distingués en antérieur, externe et interne. Le premier est arrondi et peu saillant dans ses deux tiers inférieurs ; il forme, dans son tiers supérieur, une crête courbe, à concavité externe, qui rejoint la tubérosité antérieure et supérieure de l'os, et qui a reçu le nom de *crête du tibia*. Le bord externe est très-épais, concave en haut, où il constitue l'*arcade tibiale*, en commun avec l'os péroné. L'*interne* est également très-épais, droit, et pourvu supérieurement de quelques tubercules saillants qui servent à l'attache du poplité.

Extrémités. — L'*extrémité supérieure*, la plus volumineuse, est formée par trois tubérosités : une antérieure et deux latérales, dont l'une externe et l'autre interne. — La première, la plus petite, représente un mamelon rugueux, continu avec la crête tibiale, séparé de la tubérosité externe par une conlisse large et profonde où passe une corde tendineuse, creusé en avant d'une fosse allongée verticalement qui loge le ligament rotulien médian. — La *tubérosité externe*, la moyenne en grosseur et la mieux détachée, porte en dehors une facette articulaire qui répond à la tête du péroné. — La *tubérosité interne*, la plus grosse et la moins détachée, présente : par côté, des empreintes ligamenteuses ; en arrière, un petit tubercule qui donne attache au ligament croisé postérieur de l'articulation du grasset. — La face supérieure des deux tubérosités latérales est occupée par deux larges surfaces articulaires irrégulières et ondulées, qui répondent aux condyles du fémur, par l'intermédiaire de deux fibro-cartilages en forme de ménisques, interposés aux deux rayons osseux. De ces deux surfaces, l'externe est toujours la plus large, parce qu'elle sert, par sa partie postérieure, au glissement du tendon du poplité. Elles sont séparées l'une de l'autre par l'*épine tibiale*, éminence articulaire conique, divisée en deux parties latérales par une rainure d'insertion, creusée à sa base et en avant de deux fossettes latérales pour l'insertion antérieure des ménisques, bornée en arrière par une autre fossette qui reçoit l'insertion postérieure du ménisque interne.

L'*extrémité inférieure*, aplatie d'avant en arrière, présente une surface articulaire monlée sur la poulie de l'astragale, et deux tubérosités latérales. — La surface articulaire est formée par deux gorges profondes, obliques d'arrière en avant et de dedans en dehors, séparées l'une de l'autre par un tenon médian. Celui-ci se termine en arrière

par une saillie très-proéminente, sur laquelle repose l'os quand on le dresse verticalement sur un plan horizontal. — La *tubérosité externe*, peu saillante et rugueuse, est traversée dans son milieu par une scissure verticale (1). — La *tubérosité interne*, mieux détachée, est contournée en arrière par une gouttière oblique (2).

Structure et développement. — Le tibia, très-compacte dans sa partie inférieure, se développe par quatre principaux noyaux d'ossification. Le corps en forme un, et l'extrémité supérieure deux, dont un pour la tubérosité antérieure; le dernier comprend toute l'extrémité inférieure. Il n'est pas rare de voir la tubérosité externe de cette extrémité constituer un noyau à part.

2° Péroné.

Petit os avorté, allongé et styloïde, situé en dehors du tibia, étendu de l'extrémité supérieure de cet os à la moitié ou au tiers inférieur de son corps.

La *partie moyenne* du péroné, mince et cylindroïde, forme en haut l'arcade tibiale en commun avec le bord externe de l'os principal de la jambe. — Son *extrémité supérieure*, large et aplatie d'un côté à l'autre, a reçu le nom de *tête* du péroné; elle offre: sur sa face interne, une facette diarthrodiale pour s'articuler avec la tubérosité externe et supérieure du tibia; sur sa face externe, des empreintes ligamenteuses. — L'*extrémité inférieure* du péroné se termine en pointe mousse et donne attache à des fibres ligamenteuses qui l'unissent au tibia.

Le péroné se continue quelquefois jusqu'à la tubérosité externe et inférieure de ce dernier os, avec laquelle il se confond. Comme c'est dans ce cas surtout qu'on a vu cette tubérosité formée par un noyau particulier, il semble tout naturel, en égard à la disposition observée chez les pachydermes et les carnassiers, de la considérer comme l'extrémité inférieure du péroné soudée au tibia. Chez ces animaux, en effet, la tubérosité ou la malléole externe est formée par l'extrémité inférieure du péroné.

Le péroné est très-compacte et se développe par un seul noyau d'ossification.

3° Rotule.

Petit os court et très-compacte, situé en avant de la trochlée fémorale, annexé au tibia, auquel il est attaché par trois liens ligamenteux extrêmement solides.

(1) *Malléole externe* chez l'homme.

(2) *Malléole interne*.

(*) A, *peroné vu par sa face interne*. — 1, sa facette articulaire. — B, *tibia vu en avant*: 2, trou nourricier; 3, surface d'insertion du perforant; 4, surface d'insertion du poplite; 5, epine tibiale; 6, sa facette pour l'insertion du ligament croisé antérieur; 7, surface articulaire interne; 8, surface articulaire externe; 9, tubercule pour l'insertion du ligament croisé postérieur; 10, facette pour l'insertion du menisque interne; 11, facette articulaire qui répond au fémur; 12, tubérosité externe et inférieure; 13, scissure de la tubérosité interne et inférieure; 14, saillie formée en arrière par l'os du péroné médian de la surface articulaire inférieure. — C, *rotule vue par sa face articulaire*.

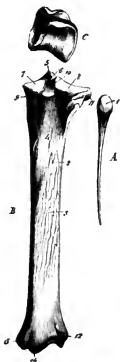

FIG. 57. — Os de la jambe (*)

Ce petit polyèdre que cet os représente n'offre à étudier que trois faces : l'une, *supérieure*, rugueuse, servant à l'insertion des muscles triceps crural et droit antérieur ; l'autre, *antérieure*, convexe et irrégulière ; la troisième, *postérieure*, moulée sur la trochlée fémorale, à laquelle elle s'adapte très-imparfaitement. Aussi la surface articulaire formée par cette dernière face est-elle complétée, dans l'état frais, par un appareil fibro-cartilagineux que nous ferons connaître en décrivant l'articulation fémoro-tibiale. Cette surface articulaire se compose : 1° d'un relief médian qui occupe le fond de la gorge trochléenne ; 2° de deux facettes latérales déprimées, glissant sur les côtés de cette gorge ; la facette interne est toujours plus large que l'externe, disposition qui permettra dans tous les cas de distinguer la rotule d'un membre d'avec celle qui appartient au membre opposé.

PIED POSTÉRIEUR.

Cette région, qui a la plus grande ressemblance avec la région analogue du membre antérieur, comprend trois subdivisions : le *tarse*, le *métatarse* et la *région digitée*.

1° Os du tarse.

Ce sont des os courts, très-compacts, au nombre de six ou de sept, situés entre l'extrémité inférieure du tibia et l'extrémité supérieure des métatarsiens, disposés, comme ceux du carpe, en deux rangées, l'une supérieure, l'autre inférieure.



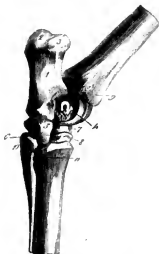

FIG. 58. — Tarse vu en dehors (*).

La rangée supérieure ne comprend que deux os, les deux plus gros, l'*astragale* et le *calcaneum*. — La rangée inférieure est formée en dehors par le *cuboïde* seulement ; en dedans et en avant, elle se subdivise en deux rangées secondaires, dont la supérieure est constituée par le *scaphoïde*, et l'inférieure par le *grand* et le *petit* *naviculaires*. Ce dernier est quelquefois partagé en deux ; dans ce cas, il y a trois cubéiformes, et le nombre total des os du tarse est de sept.

Astragale. — Os irrégulièrement cubique, situé en avant du calcaneum, entre le tibia et le scaphoïde, et divisé en *cinq* faces : — 1° Une *face supérieure et antérieure*, conforée en poulie articulaire pour répondre à l'extrémité inférieure du tibia ; cette poulie, oblique de haut en bas, d'arrière en avant et de dedans en dehors, peut être

considérée comme le type de trochlée le plus parfait qui existe dans l'organisation ; sa gorge reçoit le tenon médian du tibia ; ses deux lèvres s'enfoncent dans les gorges latérales de cet os. — 2° Une *face inférieure*, occupée par une surface articulaire légèrement convexe qui répond au scaphoïde ; cette surface est échancrée en dehors

(*) 1, calcaneum ; 2, surface d'insertion du tendon calcaneus ; 3, surface de glissement pour le même muscle ; 4, astragale ; 5, cuboïde ; 6, conduit vasculaire du tarse ; 7, scaphoïde ; 8, grand naviculaire ; 9, suture du tibia pour le tendon de l'extenseur latéral des phalanges ; 10, base du métatarsien rudimentaire externe ; 11, suture du métatarsien principal pour le passage de l'artère plantaire antérieure.

par une rainure à insertion ligamenteuse. — 3° Une *face postérieure*, irrégulière, taillée de trois ou quatre facettes diarthrodiales qui s'adaptent à de pareilles facettes du calcaneum, et qui sont séparées par une large excavation rugueuse. — 4° Une *face externe*, garnie d'empreintes. — 5° Une *face interne*, pourvue en bas d'un petit tubercule d'insertion.

Calcaneum. — Os allongé verticalement, aplati d'un côté à l'autre, présentant deux faces, deux bords et deux extrémités.

La *face externe* est à peu près plane et lisse. — La *face interne* est excavée en coulisse de glissement pour former l'arcade tarsienne, dans laquelle passe le tendon du perforant. — Le *bord antérieur* est légèrement concave. — Le *bord postérieur*, plus épais, est droit et rugueux. — L'*extrémité supérieure*, légèrement renflée, constitue le sommet du calcaneum et se divise en trois parties : l'une moyenne, donne attache au tendon du bifémoro-calcaneum ; l'autre, antérieure, est une surface lisse sur laquelle s'appuie ce tendon quand le pied est porté dans la flexion forcée ; la troisième, tout à fait postérieure, constitue également une surface de glissement, pour le tendon du perforé. — L'*extrémité inférieure*, large et volumineuse, présente en avant trois ou quatre facettes articulaires qui répondent à l'astragale, et qui sont séparées, comme celles de ce dernier os, par une surface d'insertion irrégulière et légèrement excavée. En bas, elle offre, pour s'articuler avec le cuboïde, une cinquième facette continue avec l'une des précédentes.

Le calcaneum se développe par deux noyaux d'ossification, dont un pour le sommet.

Cuboïde. — Ce petit os, situé au côté externe du scaphoïde et du grand cunéiforme, entre le calcaneum et deux des métatarsiens, ressemble, non pas à un cube, mais à un parallépipède allongé d'avant en arrière. Il offre six faces : une *supérieure*, articulaire, en rapport avec le calcaneum ; une *inférieure*, également articulaire, répondant au métatarsien principal et au métatarsien rudimentaire externe ; une *interne*, garnie de trois facettes pour se mettre en contact avec le scaphoïde et le grand cunéiforme, et parcourue, d'avant en arrière, par une rainure qui forme avec ces deux os un conduit vasculaire ; une *externe*, une *antérieure* et une *postérieure*, couvertes d'empreintes.

Scaphoïde. — Os aplati de dessus en dessous, dans lequel on distingue deux faces et une circonférence. — Les faces, toutes deux articulaires, toutes deux creusées d'une rainure d'insertion, sont distinguées en *supérieure* et *inférieure*. La première est concave et répond à l'astragale ; la seconde est convexe et se met en rapport avec les deux os cunéiformes. — La *circonférence* offre, en dehors, deux petites facettes qui s'adaptent à de pareilles facettes du cuboïde. Dans le reste de son étendue, elle est garnie d'empreintes.

Grand cunéiforme. — Aplati de dessus en dessous et triangulaire, cet os, plus petit que le scaphoïde, lui ressemble cependant d'une manière frappante. — Sa *face supérieure* se met en rapport avec ce dernier os. — Sa *face inférieure* s'articule avec le métatarsien médian et le métatarsien latéral interne. — Son *bord externe* est pourvu d'une ou deux facettes pour répondre au cuboïde. — Son *bord interne* en offre une également qui se met en contact avec une semblable facette du petit cunéiforme. — Son *bord antérieur* est rugueux dans toute son étendue.

Petit cunéiforme. — Situé au côté interne du tarse, cet os, plus petit que tous ceux que nous venons d'examiner, est allongé d'avant en arrière, aplati d'un côté à l'autre et enclavé entre les os scaphoïde, grand cunéiforme, métatarsien principal et métatarsien rudimentaire interne, auxquels il répond par quatre facettes articulaires :

une supérieure, deux inférieures et une interne. Quand cet os est divisé en deux, il existe alors trois cunéiformes que l'on peut distinguer, comme ceux de l'homme, sous les noms de *premier*, *deuxième* et *troisième*.

2° Os du métatarse.

Ces os, au nombre de trois, un médian et deux latéraux, présentent la plus grande analogie avec les os métacarpiens. Aussi nous croyons-nous dispensé d'en faire une description spéciale. Nous indiquerons seulement les caractères différentiels qui les distinguent des os correspondants dans le membre antérieur.

Ainsi, le *métatarsien principal* ou *médian* est plus long que le même métacarpien, et son corps, au lieu d'être légèrement comprimé d'avant en arrière, se trouve à peu près régulièrement cylindrique. Il présente en dehors une scissure qui se dirige d'abord obliquement en arrière et en bas, et qui descend ensuite verticalement en longeant le métatarsien latéral externe. La surface articulaire de l'extrémité supérieure est creusée, dans son centre, d'une large fossette d'insertion. L'extrémité inférieure est à la fois et plus large et plus épaisse que dans le métacarpien.

Des deux *métatarsiens rudimentaires* ou *latéraux*, l'externe est toujours le plus long et le plus gros. L'interne porte sur la face supérieure de sa tête trois facettes articulaires, dont deux répondent au petit cunéiforme et la troisième au grand os de même nom.

3° Os de la région digitée.

La région digitée du membre postérieur ressemble exactement à celle du membre antérieur. L'analogie de conformation entre les os du doigt postérieur et ceux du doigt antérieur est même poussée si loin, qu'il devient fort difficile de les distinguer les uns des autres.

On remarquera néanmoins : 1° que la première phalange, moins longue que dans le membre antérieur, moins large et moins épaisse à son extrémité inférieure, est au contraire plus large et plus épaisse à son extrémité supérieure ; 2° que le diamètre latéral de la deuxième phalange est plus court ; 3° que la troisième phalange, moins évasée à son bord inférieur, se rapproche davantage de la forme d'un V, et que sa face inférieure est plus concave ; 4° que les grands sésamoïdes sont moins volumineux ; 5° que le petit sésamoïde est moins long et moins large.

CARACTÈRES DIFFÉRENTIELS DU MEMBRE POSTÉRIEUR DANS LES ANIMAUX AUTRES QUE LES SOLIPÈDES.

A. BASSIN. — On remarque : 1° que dans tous les animaux domestiques, à l'exception des solipèdes et du dromadaire, la direction des coxaux est presque horizontale ;

2° Que dans tous, excepté les solipèdes, l'ilium tend à prendre une direction verticale ;

3° Que chez les mêmes que précédemment, les diamètres transversaux du bassin sont relativement moins étendus.

Chez le *bœuf*, le *mouton* et la *chèvre*, l'écartement compris entre les deux coxaux n'est guère plus grand en avant qu'en arrière ; l'ilium est peu volumineux et ne porte que trois tubérosités à l'épine iliaque supérieure externe. Le pubis manque de gouttière sur sa face inférieure ; sa face supérieure, comme aussi celle de l'ischium, est fortement concave. Trois mamelons se présentent sur l'angle postérieur externe de l'ischium. La symphyse ischio-pubienne offre sur le milieu de sa face inférieure un noyau épiphysaire dans la jeunesse.

On remarque encore que le sourcil de la cavité cotyloïde porte trois échancrures, et

que la crête sus-cotyloïdienne ou épine sciatique est très-élevée, trauchante, à peine rugueuse en dehors.

La fosse iliaque externe du mouton et de la chèvre est séparée en deux portions par une petite crête longitudinale.

Le bassin du *dromadaire* est remarquable par sa grande obliquité, sa brièveté et son étroitesse.

Le bord antérieur de l'ilium est convexe; le pubis et l'ischium sont très-épais; le sourcil de la cavité cotyloïde est élevé et régulier; la symphyse ischio-pubienne forme une crête rugueuse en dehors du bassin; la tubérosité ischiatique est conforinée comme chez le cheval.

Le bassin du *porc* ressemble beaucoup à celui des petits ruminants, pourtant la crête de l'os iliaque est convexe, et il n'y a pas de protubérance en dehors de la symphyse ischio-pubienne.

Chez les *carassiers*, le diamètre latéral du bassin est plus grand en arrière qu'en avant. L'ilium est presque vertical; sa face externe est fortement déprimée. L'échancre qui forme l'arcade ischiale n'occupe que la moitié interne du bord postérieur de l'ischium; entre cette arcade et la tubérosité ischiatique existe une lèvre rugueuse dirigée par en bas. Il n'y a point de gouttière sur la face inférieure du pubis.

B. CUISSE. — Dans tous les animaux domestiques autres que les solipèdes, le *fémur* tend à s'incurver et à devenir prismatique et triangulaire; la face postérieure se rétrécit, et les surfaces d'insertion qu'elle présente se rapprochent plus ou moins jusqu'au point de se confondre, et de former une *ligne âpre* dans certaines espèces; la tête est plus distincte; le trochantin représente un tubercule rugueux, et il s'unit au trochanter par une lèvre osseuse oblique; le trochanter s'abaisse, et forme une seule masse où le sommet et la convexité se trouvent confondus; le troisième trochanter, la fosse et la crête sus-condyliennes s'effacent plus ou moins.

Chez le *bœuf*, point de crête sous-trochantérienne; fosse sus-condylienne peu profonde; crête sus-condylienne peu marquée. La tête est bien détachée et creusée tout à fait au centre d'une fossette d'insertion peu profonde. La trochlée est étroite; son bord interne remonte sur la face antérieure de l'os beaucoup plus haut que l'externe.

Chez le *mouton* et la *chèvre*, la forme générale du fémur rappelle celle du bœuf. On observera, néanmoins, que le corps de l'os s'incurve légèrement en arrière; que la fosse sus-condylienne est presque effacée; que le trochanter s'est abaissé presque au niveau de la tête articulaire, et que la trochlée est circonscrite par deux lèvres égales.

Dans le fémur du *porc*, on voit encore une fosse sus-condylienne, mais elle est large et peu profonde; les rugosités de la face postérieure sont remplacées par quelques lignes saillantes; le trochanter est au niveau de la tête; celle-ci est supportée par un col, assez fortement étranglée, et se trouve située en dedans et en avant du trochanter. Cette dernière disposition change la direction du grand axe de l'extrémité supérieure, lequel croise obliquement celui de l'extrémité inférieure.

Chez le *chien* et le *chat*, le fémur est allongé et incurvé en arc. Les surfaces rugueuses de la face postérieure se confondent et forment deux crêtes représentant la *ligne âpre* du fémur humain. Ces crêtes ne s'adossent pas l'une à l'autre dans la partie moyenne de l'os; elles sont simplement parallèles, puis elles divergent en haut et en bas, pour venir se terminer au-dessous du trochanter et du trochantin, et au-dessus des deux condyles. Le trochanter est moins élevé que la tête articulaire. Le fémur des *carassiers* se distingue encore : 1° par l'absence complète du troisième trochanter et de la fosse sus-condylienne (celle-ci est remplacée par un petit tubercule qui termine en

bas la branche externe de la ligne âpre) ; 2° par le rétrécissement prononcé et la longueur du col qui supporte la tête articulaire ; 3° par la profondeur de la fosse digitale qui est bordée par une lèvre oblique étendue du trochanter au trochantin.

Le fémur du *dromadaire* est celui qui rappelle le plus le fémur de l'homme. Il est long, grêle, incurvé en arrière. Le corps de l'os est prismatique dans sa partie moyenne, et les deux branches de la *ligne âpre* sont adossées au milieu et divergentes vers les deux extrémités. La tête articulaire est très-éloignée du trochanter ; celui-ci se trouve abaissé au-dessous de la partie la plus proéminente de cette tête. Le condyle interne est plus petit que l'externe ; la trochlée est étroite et ses lèvres sont égales.

C. JAMBE. — On voit apparaître, pour les os de la jambe, dans les divers animaux domestiques, des différences analogues à celles que nous avons mentionnées dans l'avant-bras du membre thoracique. Elles portent surtout dans le plus ou moins de développement que prend le *péroné* ; dans les ruminants cet os est réduit à son noyau inférieur. Dans ces animaux aussi la rotule est très-étroite. Dans toutes les espèces domestiques autres que les solipèdes, les gorges articulaires de l'extrémité inférieure du tibia sont dirigées directement d'avant en arrière.

Chez le *bœuf*, le tibia est court ; il est plus long chez la *chèvre* et le *mouton*. Le tibia de ces animaux se fait remarquer : 1° par l'absence de facette latérale sur la tubérosité externe et supérieure ; 2° par l'absence de fosse verticale sur la tubérosité antérieure ; 3° par l'absence de lignes rugueuses sur la face postérieure ; 4° par l'obliquité de haut en bas, de dehors en dedans, de la surface articulaire inférieure. Le point le plus saillant de cette surface articulaire est l'extrémité antérieure du tenon médian.

Le corps du *péroné* et son extrémité supérieure sont remplacés par un cordon fibreux qui s'ossifie quelquefois en partie ou en totalité.

Le tibia du *dromadaire* est très-long, légèrement infléchi en dehors par son extrémité supérieure, en dedans par son extrémité inférieure. Crête tibiale élevée et tranchante. La face postérieure ne présente qu'une seule ligne rugueuse limitant la surface poplitée.

Dans le *porc*, on trouve un péroné aplati d'un côté à l'autre, mesurant toute la longueur de la jambe, et s'unissant au tibia par ses deux extrémités : en haut, par une facette diarthrodiale, en bas par l'intermédiaire d'un ligament interosseux.

Le péroné du *porc* se développe par trois noyaux d'ossification ; le noyau inférieur s'articule avec le calcanéum, l'astragale, et forme une saillie qui rappelle la malléole externe.

Chez les *canassiers*, le tibia est long, mince, et présente une crête antérieure saillante. Le péroné, aussi long que le tibia, s'unit à cet os en trois points : aux deux extrémités, par des surfaces articulaires, dans le tiers inférieur et sa partie moyenne par un ligament interosseux.

D. PIED POSTÉRIEUR. — 1° *Os du tarse*. — Le nombre des os du tarse varie un peu chez nos animaux domestiques, comme le montre le tableau suivant :

Canassiers et porc.....	7
Dromadaire.....	6
Bœuf, mouton, chèvre.....	5

Chez le *chien*, le *chat* et le *porc*, il y a trois os cunéiformes ; chez le *dromadaire*, il n'y en a que deux ; et, chez le *bœuf* et le *mouton*, outre qu'il n'y a que deux cunéiformes, le scaphoïde et le cuboïde se soudent en une seule pièce.

L'astragale des *canassiers* s'articule avec le scaphoïde au moyen d'une véritable tête séparée du reste de l'os par un rétrécissement appelé col de l'astragale. Le cuboïde et les cunéiformes répondent à tous les métatarsiens.

Dans le *porc*, l'astragale et le calcanéum sont très-allongés. Les cunéiformes et le cuboïde répondent aux métatarsiens des quatre doigts parfaits.

Le tarse du *dromadaire* présente un astragale qui s'articule à l'aide d'une double gorge avec le scaphoïde et le cuboïde; un calcanéum relativement court, et dont les faces sont à peu près également excavées; enfin, un cuboïde volumineux.

Le tarse des autres *ruminants* domestiques est grêle en haut.

L'astragale, allongé de haut en bas, s'unit au scaphoïde par une gorge antéro-postérieure, et au calcanéum par une gorge verticale plus superficielle que la précédente. Le calcanéum est long et mince; la surface de glissement postérieure du sommet est excavée en gouttière; le petit cunéiforme est très-peu développé et pisiforme.

2° *Os du métatarse*. — Le métatarse est encore une région dont le nombre des pièces n'est pas le même dans tous les animaux domestiques. Ainsi, on en compte cinq chez les *carnassiers* et le *porc*, et deux seulement chez les *ruminants*.

Les métatarsiens des *carnassiers* et du *porc* sont exactement semblables aux mêmes os du membre antérieur. Ceux des *ruminants* en diffèrent un peu.

Chez le *chien* et le *chat*, on voit quatre métatarsiens parfaits et un métatarsien rudimentaire. Celui-ci, articulé à la suite du cunéiforme interne, représente le vestige du pouce.

Le *porc* possède quatre métatarsiens parfaits et un cinquième, interne et rudimentaire. Ce dernier métatarsien est un petit os aplati d'un côté à l'autre; articulé au moyen d'une facette diarthrodiale, et quelquefois soudé en arrière de l'extrémité supérieure du quatrième métatarsien.

On trouve chez le *bœuf*, le *mouton* et la *chèvre*, un métatarsien principal et un métatarsien rudimentaire. Le métatarsien rudimentaire ressemble tout à fait au métacarpien rudimentaire; quant au métatarsien principal, il diffère du métacarpien: par sa grande longueur, sa forme quadrilatère et la présence d'un conduit vasculaire qui raverse en arrière l'extrémité supérieure.

Dans le *dromadaire*, le métatarsien diffère du métacarpien par sa plus grande largeur, son épaisseur un peu moins considérable, et par la surface articulaire supérieure, qui est divisée par une excavation en deux parties situées sur un même plan horizontal.

3° *Os de la région digitée*. — Chez tous nos animaux domestiques, les doigts postérieurs se comportent exactement comme les doigts antérieurs. Les *carnassiers* seuls présentent une différence notable. Dans ces animaux, en effet, le ponce n'existe pas, ou plutôt il n'est représenté que par le métatarsien rudimentaire, dont nous avons parlé plus haut.

Cependant il arrive très-communément qu'on trouve, chez le *chien*, un ponce tout à fait développé. Dans ce cas, le métatarsien rudimentaire est ordinairement suivi d'un cordon ligamenteux auquel se trouve suspendu un stylet osseux qui représente, soit l'extrémité inférieure du métatarsien, soit la première phalange; c'est à la suite de ce stylet que se trouvent articulées les deuxième et troisième phalanges.

COMPARAISON DU MEMBRE ABDOMINAL DE L'HOMME AVEC CELUI DES ANIMAUX DOMESTIQUES.

A. BASSIN. — L'axe longitudinal du bassin de l'homme forme, avec l'horizon, un angle de 40 degrés environ.

Les os qui le constituent sont, toutes proportions gardées, plus larges et plus forts que dans tous les animaux domestiques.

Les deux faces de l'ilium, surtout la face interne, sont fortement excavées; la crête iliaque a la forme d'une *S* italique.

Le pubis participe seul à la formation de la symphyse pelvienne; aussi, l'arcade qui, chez les animaux domestiques, s'appelle arcade ischiale, prend, chez l'homme, le nom d'arcade pubienne.

En raison de l'excavation de la face interne de l'ilium, on peut diviser la cavité pelvienne en grand et en petit bassin. Dans le petit bassin, sont logés les organes génitaux et urinaires, ainsi que l'extrémité du tube digestif.

B. CUISSE. — Le fémur de l'homme presque vertical et situé dans une direction un peu oblique de haut en bas et de dehors en dedans, présente une courbure à concavité postérieure.

Le corps de l'os est prismatique et triangulaire dans sa partie moyenne; le bord postérieur de ce prisme forme une crête assez saillante qui remplace toutes les éminences à insertions de la face postérieure du fémur des animaux, et qu'on appelle *ligne âpre*. La ligne âpre se bifurque en haut et en bas; en bas, les branches de cette bifurcation limitent un triangle ou *espace poplité*.

La tête est supportée par un col long, inséré obliquement sur l'extrémité supérieure.

Les deux condyles sont réunis l'un à l'autre, en avant, par la trochlée; celle-ci est large et peu profonde.

C. JAMBE. — Trois os : le tibia, le péroné et la rotule.

Le tibia est très-long; la crête du tibia est bien plus développée que dans toutes les espèces domestiques; elle décrit une sorte d'*S* italique. En dedans de l'extrémité inférieure, on voit une apophyse assez volumineuse qui recouvre en dedans une partie de l'articulation tibio-tarsienne : c'est la malléole interne. La surface articulaire n'est pas exactement conformée pour répondre partout à la surface articulaire de l'astragale.



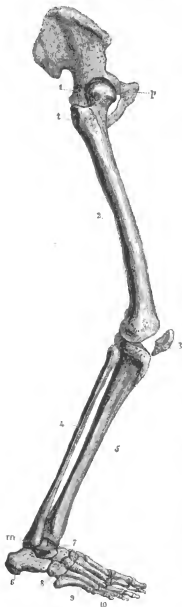

FIG. 59. — Le membre abdominal de l'homme (*).

(*) 1, os iliaque; 2, fémur; 3, rotule; 4, péroné; 5, tibia; 6, calcaneum; 7, astragale; 8, naviculaire; 9, os du métatarse; 10, phalanges. — p, épine du pubis; m, malléole; t, trochanter.

Le *péroné* est aussi long que le tibia. Il est prismatique, légèrement tordu sur lui-même. Le péroné est articulé en haut et en bas avec le tibia. L'extrémité inférieure répond à l'astragale, et forme une saillie appelée malléole externe.

Rien de particulier à dire sur la rotule.

D. PIED. — Le *pied* de l'homme est situé dans une direction horizontale. La face supérieure est convexe; sa face inférieure est excavée, et le pied repose sur le sol par ses deux extrémités.

1° Tarse. — Dans le *tarse*, on compte sept os, dont trois cunéiformes. L'astragale s'articule avec le tibia et le péroné; il répond au scaphoïde par une surface articulaire convexe assez bien détachée, et que l'on nomme tête de l'astragale.

Quant aux os de la rangée inférieure, on remarque : que le cuboïde répond au cinquième et au quatrième métacarpiens; le premier cunéiforme au troisième; le second cunéiforme au deuxième métatarsien, et le troisième au premier.

2° Métatarse. — Le métatarse se compose de cinq colonnettes osseuses, à peu près parallèles entre elles. Nous les comptons de dehors en dedans. On voit qu'elles augmentent de longueur de la première à la quatrième; la cinquième est la plus courte et la plus volumineuse.

3° Région digitée. — Elle comprend cinq doigts ou orteils. Les phalanges de ces orteils sont analogues à celles des doigts de la main, dont elles se distinguent par leur petit volume. Les phalanges vont en augmentant de volume du premier au cinquième doigt.

ART. VI. — DES MEMBRES EN GÉNÉRAL ET DE LEUR PARALLÈLE.

A. Des membres en général. — Les colonnes brisées que représentent les membres sont destinées non-seulement à supporter le tronc pendant la station, mais encore à le transporter pendant la marche. Cette double destination entraîne une différence entre les membres antérieurs et les membres postérieurs.

Les membres de devant, plus rapprochés que les postérieurs du centre de gravité, supportent une plus grande partie du poids du corps. Ils doivent, par conséquent, être surtout organisés pour remplir le rôle d'organes de soutien. En effet, les quatre rayons principaux qui composent chacun d'eux (épaule, bras, avant-bras et pied), quoique fléchis ou disposés à se fléchir en sens inverse les uns des autres, opposent à la pression du poids du tronc qui tend incessamment à les affaiblir, des obstacles purement mécaniques et d'une telle énergie qu'on peut comprendre encore la station sur les membres antérieurs, en supposant anéanties, à l'exception d'une seule, les masses musculaires qui entourent leurs rayons osseux.

Ainsi, le poids du corps se transmet d'abord à l'omoplate par l'intermédiaire des muscles qui attachent cet os au tronc. Il passe ensuite sur l'humérus, et de là sur le radius, pour être reporté en dernier lieu sur les différentes pièces qui composent le pied. Or, l'humérus forme avec l'omoplate un angle ouvert en arrière, et avec les os de l'avant-bras un autre angle ouvert en avant, le poids du corps presse continuellement sur ces angles en provoquant leur fermeture, et partant la flexion des rayons osseux. Mais celle-ci est empêchée par l'action combinée de deux puissances musculaires : le biceps et les extenseurs de l'avant-bras. Quant au radius, au carpe et au métacarpe, grâce à la direction verticale qu'ils affectent, ils supportent d'eux-mêmes la pression du poids du corps sans avoir besoin d'être aidés par des muscles. Mais la région digitée, se dirigeant obliquement en avant et en bas, forme avec le métacarpien principal un

troisième angle ouvert en avant, pour le soutien duquel la nature a créé de solides liens mécaniques, inertes ou contractiles.

Les membres antérieurs sont encore des agents de transport; en effet, ils peuvent soulever le tronc par la détente de leurs rayons osseux, et entamer le terrain par la projection de leur extrémité libre.

Les membres postérieurs sont disposés moins favorablement que ceux de devant pour remplir l'office de colonne de soutien, car leurs rayons osseux sont pour la plupart dans un état permanent de flexion et réunis angulairement les uns aux autres, comme on peut s'en convaincre en jetant les yeux sur le squelette (voy. fig. 1, 2, 3, 4, 5, 6). Il faut donc que les puissances musculaires préviennent l'affaissement de ces rayons. Mais ils sont admirablement conformés pour servir d'agents de la locomotion. Le moindre redressement de ces rayons inclinés pousse en avant la masse du corps, et cette impulsion est transmise à peu près intégralement au tronc, en raison de l'union très-intime du bassin avec la colonne vertébrale.

B. Parallèle entre les membres antérieurs et les membres postérieurs. —

On voit donc, d'après ce qui précède, que les membres antérieurs sont plus spécialement affectés au soutien du corps, et que les postérieurs jouent plus particulièrement le rôle d'agents impulsifs dans les actes locomoteurs.

Malgré cette différence dans le but qui leur est assigné, ces deux colonnes présentent, dans leur conformation, des ressemblances si frappantes, qu'elles ont porté quelques auteurs à considérer le membre postérieur comme une exacte répétition de l'antérieur. Nous allons exposer ici une analyse rapide des analogies qui existent entre le membre postérieur et l'antérieur.

A la fin du siècle dernier, Winslow et Vicq-d'Azyr, et, plus près de nous, Cuvier, Flourens, MM. Paul Gervais, Ch. Martins, Gegenbaur et Lavocat, se sont occupés du parallèle entre les membres antérieurs et les membres postérieurs. Tous ces anatomistes ne sont pas arrivés absolument au même résultat, car plusieurs d'entre eux, oubliant que cette question devait être examinée dans toute la série animale, faisaient de l'homme l'unique sujet de leurs méditations. C'est ici surtout qu'il ne faut pas oublier que les membres sont conformés en raison de leur destination physiologique, et que les différences que l'on remarque en envisageant plusieurs espèces sont dictées par le genre de vie de chacune d'elles.

Vicq-d'Azyr et Cuvier recommandent de mettre en parallèle le membre antérieur d'un côté et le membre postérieur du côté opposé. MM. Martins et Gegenbaur, admettant une torsion de l'humérus de 180 degrés, recommandent de comparer entre eux deux membres du même côté, en ayant soin de détordre l'extrémité inférieure de l'humérus de 180 degrés. Enfin, Flourens et Lavocat comparent l'un à l'autre les deux membres de la même paire, après avoir placé la main en pronation naturelle par rotation du radius sur le cubitus, et sans qu'il y ait à retourner, ni un membre, ni un rayon, ni même une partie de rayon, quel que soit l'animal que l'on ait en vue. Nous adopterons ce dernier procédé, car il est plus simple et plus naturel.

Parallèle entre le coxal et l'omoplate. — L'analogie qui existe entre ces deux os frappe peu au premier abord; cependant on peut, avec de l'attention, retrouver assez facilement dans le coxal les trois pièces qui entrent dans la constitution de l'épaule.

L'ilium représente l'omoplate proprement dite. La fosse iliaque externe rappelle les fosses sus- et sous-épineuses. Parfois, on rencontre chez le cheval un rudiment de crête divisant la fosse iliaque en deux, et, chez quelques animaux (porc, chèvre et mouton), cette crête, trace de l'épine scapulaire, devient constante et très-évidente.

Quant à la cavité cotyloïde, elle répète dans le membre postérieur la cavité glénoïde de l'omoplate. Reste à déterminer dans ce dernier os les portions analogues à l'ischium et au pubis. Or, en se basant sur les insertions musculaires, on arrive à reconnaître que l'ischium répond à l'apophyse coracoïde, et le pubis à la clavicule chez les animaux qui en sont pourvus. On remarquera que le coxal est dirigé en arrière, tandis que l'omoplate est oblique en avant ; cette opposition dans la direction des deux os n'altère en aucune façon leurs analogies ; le rôle des membres auxquels ils correspondent commandait cette situation inverse.

Parallèle du fémur et de l'humérus. — La ressemblance de ces deux os est remarquable. Ainsi, on trouve dans le premier : 1° une tête articulaire mieux détachée que celle de l'humérus, mais configurée de la même manière ; 2° un trochanter analogue au trochiter, et décomposé comme lui en trois parties distinctes : le sommet, la crête et la convexité ; 3° un trochantin qui représente le trochin ; 4° une éminence, destinée à l'insertion du fessier superficiel, qui rappelle l'empreinte deltoïdienne ; 5° une poulie articulaire inférieure continuée entre les deux condyles par une gorge non articulaire ; cette trochlée répond certainement à la gorge médiane de la surface humérale inférieure.

On constate cependant des différences entre ces deux os ; mais elles sont sans portée sur le résultat que nous avons indiqué. Ainsi, la ligne âpre du fémur est située en arrière ; celle de l'humérus en avant. Dans le fémur, les deux condyles de l'extrémité inférieure sont placés en arrière de la trochlée ; c'est le contraire dans l'humérus. Ces modifications étaient nécessaires, afin de donner aux mouvements des membres une direction convenable : la jambe se fléchit en arrière sur la cuisse, tandis que l'avant-bras se fléchit en avant sur l'humérus.

Parallèle entre les os de la jambe et ceux de l'avant-bras. — C'est surtout pour ces deux régions que la question des analogies a été résolue d'une manière contradictoire par les anatomistes. Elle eût paru moins embrouillée, si on l'avait étudiée sur un grand nombre d'espèces.

On a prétendu que la rotule et la partie supérieure du tibia représentent l'extrémité supérieure du cubitus et du radius ; et que la partie inférieure du cubitus est représentée par le péroné, et la partie inférieure du radius par celle du tibia. Cette opinion était erronée.

Il est vrai que, chez l'homme, le tibia et la rotule s'articulent avec le fémur comme l'extrémité supérieure du cubitus et du radius répond à l'humérus.

Mais, dans les quadrupèdes, dont les membres thoraciques sont destinés à soutenir le poids du corps, on n'observe plus cette disposition ; on voit le radius servir d'appui à toute la surface humérale, comme on voit, en arrière, le tibia recevoir la surface fémorale ; de plus, le cubitus ne devient qu'un simple complément de l'articulation du coude, comme le péroné dans l'articulation fémoro-tibiale.

Le tibia répond donc au radius et le péroné au cubitus.

Quant à l'olécrâne, il est représenté par le noyau supérieur du péroné et non par la rotule. Ce dernier os n'est pas autre chose qu'une sorte de sésamoïde destiné à faciliter l'action des muscles extenseurs de la jambe. On pourrait peut-être objecter à ce rapprochement que, dans le membre antérieur, les muscles extenseurs s'attachent à l'olécrâne. Nous répondrons qu'il importe peu que les muscles qui meuvent la jambe ou le bras se fixent sur l'un ou l'autre des deux os de ces régions, puisque ces os sont solidaires dans les mouvements d'extension et de flexion.

Parallèle entre les os du pied postérieur et ceux du pied antérieur. — L'analogie

devient si saisissable quand on compare ces deux régions, qu'il est à peine besoin de la signaler. Les os du tarse sont bien au membre postérieur ce que les os carpiens sont au membre antérieur; il est même possible de comparer une à une les pièces de ces régions. Les métatarsiens répètent tout à fait les métacarpiens. Quant aux os des doigts, ils sont si exactement ressemblants, qu'il devient fort difficile de distinguer les phalanges postérieures des antérieures.

CHAPITRE III

DES OS CHEZ LES OISEAUX

Ces animaux, destinés pour la plupart à se soutenir dans les airs, devaient présenter, dans la conformation de leur squelette, toutes les conditions qui peuvent favoriser la locomotion aérienne. De là des différences qui le distinguent du squelette des mammifères, différences dont nous allons tracer un tableau raccourci dans une rapide esquisse.

COLONNE VERTÉBRALE. — *Vertèbres cervicales.* — La tige cervicale représente, chez l'oiseau comme chez le mammifère, une espèce de balancier contourné en S, qui supporte la tête et fait varier, par ses changements de forme et de direction, la situation du centre de gravité. Que l'oiseau s'élève dans les airs et s'abandonne à l'élan d'un vol rapide, on le verra allonger le cou et étendre la tête pour porter le centre de gravité en avant. Qu'il vienne se reposer sur le sol, il forcera alors l'inflexion naturelle et plus ou moins gracieuse de son balancier cervical, pour renverser la tête en arrière, et reporter la plus grande partie du poids du corps sur les colonnes de soutien formées par les membres postérieurs. Ces déplacements du centre de gravité s'exécutent chez l'oiseau sur une échelle plus étendue que chez le mammifère; aussi voit-on la tige cervicale du premier offrir plus de longueur, plus de légèreté, et jouir d'une mobilité excessive.

Les vertèbres qui la composent sont au nombre de 14 chez le *coq*, de 12 chez le *pigeon*, de 15 chez le *canard* et de 18 chez l'*oie*; on en compte jusqu'à 23 chez le *cygne*: curieuse variété qui contraste singulièrement avec l'unité numérique dont on a signalé l'existence comme un des caractères les plus remarquables de la classe des mammifères! Ces vertèbres, généralement plus longues que chez ces derniers animaux, se distinguent surtout par la configuration des surfaces articulaires de la partie inférieure ou du corps. Ce sont, en effet, des facettes diarthrodiales convexes dans un sens et concaves dans l'autre, articulant les corps vertébraux par un véritable emboîtement réciproque. Ainsi, la tête antérieure du corps de chaque vertèbre est remplacée par une facette concave d'un côté à l'autre et convexe verticalement; tandis que l'extrémité postérieure de l'os porte, au lieu de cavité, une facette convexe dans le sens latéral et concave de haut en bas. La crête inférieure du corps (fig. 60, 2, 2') n'existe que dans les premières et dans les dernières vertèbres; mais elle forme une véritable épine analogue à celle que nous avons déjà signalée sous le corps des vertèbres lombaires du lapin. L'apophyse épineuse (fig. 60, 1, 1') ne constitue qu'une simple crête dans la partie moyenne du cou; elle devient plus saillante dans les vertèbres qui occupent les deux extrémités de la région. L'apophyse transverse représente sur le côté de la vertèbre un gros tubercule obtus et irrégulier, situé sous l'apophyse articulaire

antérieure et percé à sa base d'un large trou trachélien (fig. 60, 4, 4'). Elle est

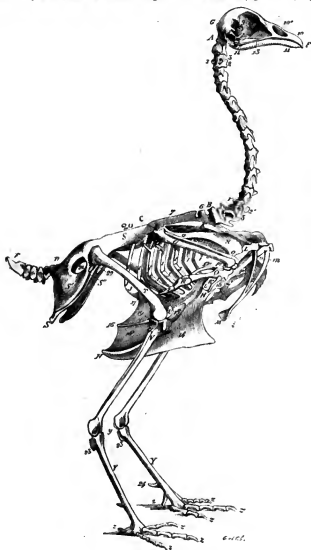

FIG. 60. — Squelette de coq (*).

pourvue le plus souvent d'un petit prolongement styloïde (fig. 60, 3, 3') dirigé en

(*) De A à B, vertèbres cervicales : 1, apophyse épineuse de la troisième ; 2, crête inférieure du corps de la même ; 3, prolongement styloïde de l'apophyse transverse de la même ; 4, trou trachélien de la même ; 1', 2', 3', 4', les mêmes parties dans la douzième vertèbre. — De B à C, vertèbres dorsales ; 6, apophyse épineuse de la première ; 7, crête formée par la soudure des autres apophyses épineuses. — De D à E, vertèbres coccygiennes. — F, G, tête ; 8, clavier inter-articulaire ; 9, trou de communication entre les deux osselets ; 10, os intermaxillaire ; 10', ouvertures extérieures du nez ; 11, mandibulaire ; 12, os carré ; 13, os jugal. — H, sternum ; 14, bréchet ; 15, apophyse épisternale ; 16, apophyse latérale interne ; 17, apophyse latérale externe ; 18, membrane qui bouche l'échancrure interne ; 19, membrane de l'échancrure externe. — I, etc., côtes supérieures ; 20, apophyse postérieure de la cinquième. — J, côtes inférieures. — K, omoplate.

arrière et en bas, faisant épiiphyse dans le jeune âge, et représentant une véritable côte avortée.

L'atlas manque d'apophyses transverses. Cette vertèbre a la figure d'un mince anneau creusé, sur son contour antérieur, d'une petite cavité dans laquelle est reçu le condyle unique de l'occipital.

L'axis offre une apophyse odontoïde très-prononcée avec une seule facette impaire sous cette éminence.

Vertèbres dorsales (fig. 60, B, C). — Au nombre de 7 chez le *coq* et le *pigeon*, de 9 chez l'*oie* et le *canard*, ces vertèbres se soudent presque toujours en une pièce unique pour fixer le tronc et offrir aux ailes un point d'appui solide dans les violents efforts qu'exige le vol. Les deux ou trois dernières se trouvent même recouvertes par les os des îles et réunies avec eux.

La crête inférieure du corps forme une très-longue épine, du moins dans les premières vertèbres. Les apophyses épineuses, plates, larges, courtes et soudées entre elles par leurs bords opposés, constituent une longue crête étendue de la dernière vertèbre cervicale à l'os des îles (fig. 60, 7). Les apophyses transverses s'élargissent à leur sommet; chez le *coq*, elles se soudent à peu près constamment les unes aux autres.

Vertèbres lombaires et sacrées. — Toutes ces vertèbres sont exactement conformées sur le même type; aussi devient-il fort difficile, pour ne pas dire impossible, de préciser le point où finit la région des lombes et où commence la région sacrée. D'abord indépendantes les unes des autres, ces vertèbres, au nombre de 14, ne tardent pas à se souder entre elles et avec les coxaux; mais leur séparation primitive est toujours indiquée par les cloisons latérales que forment, à leur face inférieure, les vestiges des apophyses transverses. La première s'unit étroitement à la dernière de la région du dos.

Vertèbres coccygiennes. — Dans la région coccygienne, le rachis recouvre sa mobilité. La queue de l'oiseau remplit, en effet, l'office d'un gouvernail propre à le diriger pendant le vol; et il fallait de toute nécessité que les vertèbres qui servent de base aux plumes rectrices conservassent leur indépendance, pour permettre à celles-ci de se porter à droite, à gauche, en haut ou en bas. Ces vertèbres, au nombre de 7, présentent des apophyses épineuses souvent bifurquées, des apophyses transverses très-développées, et quelquefois même des épines plus ou moins longues sur la face inférieure de leur corps. La dernière vertèbre est toujours la plus volumineuse; elle est aplatie d'un côté à l'autre, terminée en pointe et recourbée par en haut.

TÊTE (fig. 60, F, G, 61). — La tête de l'oiseau est petite et de forme conique. L'extrémité antérieure s'allonge en effet et se termine par un bec pointu ou aplati, disposition qui permet à cet animal de fendre l'air avec plus de facilité.

Os du crâne. — Les os qui composent le crâne sont, comme chez les mammifères, un occipital, un pariétal, un frontal, un ethmoïde, un sphénoïde et deux temporaux. Ces os ne sont isolés les uns des autres que chez les jeunes encore dans la coquille. Le travail d'ossification qui les réunit est si rapide, que le crâne, peu de temps après l'éclosion, se trouve déjà formé d'une seule pièce. Il n'entre pas dans nos vues de donner la description détaillée de chacun de ces os; nous nous

— L., os *coracoidien*. — M., *fourchette*; m., ses deux branches. — N., *humerus*. — O., *cubitus*; o., *radius*. — P., os du corps. — Q., os du *métacarpe*. — R., première phalange du *grand doigt de l'aile*; r., seconde phalange du même. — S., phalange du *pouce*. — S., *ilium*. — S', *ischium*. — S'', *pubis*. — T1, *tronc scapulaire*; T2, *ouverture osseuse*. — T, *fémur*. — U., *rotule*. — V., *tibia*. — X., *péroné*. — y., os unique du *tarse*. — Y., *métatars*; Y2, apophyse supérieure représentant un *métatarsien soudé*; Y3, apophyse qui supporte l'*ergot*. — Z., etc., *doigts*.

bornerons à quelques observations sommaires dont la connaissance peut être de quelque utilité.

Ainsi l'*occipital* ne présente, pour s'articuler avec le rachis, qu'un seul condyle situé sous le trou occipital, et creusé à sa surface d'une légère rainure. Dans les palinipèdes, cet os est percé, en arrière des crêtes chargées de donner attache aux muscles extenseurs, de deux trous qui pénètrent dans le crâne et qui représentent deux fontanelles persistantes. — Le *pariétal* est peu développé et formé seulement par deux noyaux primitifs. Le *frontal* est le plus grand des os du crâne; son apophyse orbitaire (fig. 61, 11) est portée par une pièce particulière, que l'on considère généralement comme appartenant à la grande aile du sphénoïde. — La *lame perpendiculaire de l'ethmoïde* est considérable, et constitue entre les deux orbites une mince cloison verticale (fig. 60, 8). Son bord postérieur est échancré en regard du trou optique, et forme ainsi une ouverture qui fait communiquer les deux cavités orbitaires (fig. 60, 9). On remarque de plus qu'elle est creusée, près de son bord supérieur, d'une scissure qui aboutit par ses extrémités à deux orifices, dont l'un pénètre dans le crâne, et l'autre dans les cavités nasales. Cette scissure et ces trous livrent passage au nerf ethmoïdal, qui traverse ainsi l'orbite avant d'arriver à son lieu de destination. — Les *volutes ethmoïdales* sont plutôt membranenses qu'osseuses. Leur base est attachée sur une lame transverse fort délicate, souvent membraneuse elle-même et non criblée, qui forme en partie la paroi antérieure de l'orbite. Ces volutes remplacent à la fois les masses latérales de l'ethmoïde et les cornets des animaux mammifères. — Le *sphénoïde* paraît formé d'une pièce unique, et offre sur les côtés de son corps deux facettes diarthroïdiales qui répondent aux ptérygoidiens. Il est percé d'un seul trou pour le passage des nerfs optiques; mais ce trou s'ouvre au dehors en regard de l'échancrure postérieure de la cloison inter-orbitaire, comme on vient de le voir; et il permet ainsi à chacun des nerfs qui le traversent de gagner l'œil auquel il est destiné. Il est digne de remarque qu'une disposition analogue se rencontre également dans le lapin (1). — Les *temporaux* présentent à leur base une surface articulaire qui répond à l'os carré. Chez les animaux du genre *coq*, l'apophyse zygomatique (fig. 61, 12, 12') forme une petite languette aplatie, dirigée en avant, tantôt libre, tantôt unie par son bord supérieur avec le sommet de l'apophyse orbitaire. Ces deux éminences sont excessivement courtes dans les *pigeons*. Chez les *Palmipèdes*, elles se soudent et se confondent



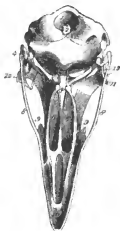

FIG. 61. — Tête de coq (grandeur naturelle) vue par sa face postérieure (*).

(1) Cette analogie est véritablement frappante, et pourrait, suivant nous, servir de base à une nouvelle détermination de la cloison interorbitaire. Nous sommes tenté, en effet, de considérer cette lame osseuse comme le sphénoïde inférieur et la partie moyenne de l'ethmoïde des oiseaux. Cette manière de voir viendrait confirmer les idées de M. Tabourin sur le sphénoïde inférieur et l'ethmoïde des mammifères.

(*) 1, trou occipital; 2, condyle unique de l'occipital; 3, ptérygoidien; 4, surface articulaire inférieure de l'os carré; 5, apophyse antérieure du même; 6, 6, face inférieure des palatins formant l'arcade gulaire des cavités nasales; 7, extrémité postérieure des mêmes; 8, zygomatique; 9, lacrymal; 10, intermaxillaire; 11, apophyse orbitaire; 12, apophyse zygomatique droite; 12', celle du côté opposé réunie à l'apophyse orbitaire.

d'une manière si intime, qu'il devient impossible de les distinguer l'une de l'autre. De cette union résulte une longue et forte apophyse, qui se dirige en avant et vient à la rencontre d'un prolongement particulier de l'os unguis, en formant avec celui-ci une véritable arcade osseuse. Cette arcade limite en bas et en dehors la cavité orbitaire.

Os de la face. — La mâchoire supérieure comprend : un intermaxillaire, deux os nasaux, deux lacrymaux, deux palatins, deux ptérygoïdiens, deux zygomatiques et un vomer. La mâchoire inférieure a pour base un maxillaire, qui s'articule avec le crâne par l'intermédiaire de deux os supplémentaires nommés *os carrés*.

L'*intermaxillaire* (fig. 60 et 61, 10) est formé, avant l'éclosion, de deux pièces latérales qui représentent les deux intermaxillaires des mammifères. Cet os est très-considérable et forme à lui seul la base du bec supérieur, dont il détermine la forme; aussi est-il pointu et conique chez les *Gallinacés*, large et aplati de dessus en dessous chez les *Palmipèdes*. Il circonscrit en avant les ouvertures externes du nez, et se prolonge supérieurement en deux longues apophyses qui s'enclavent entre les os nasaux. Deux apophyses inférieures, appartenant aussi à cet os, concourent à la formation de la voûte palatine. — Les *maxillaires supérieurs*, analogues aux grands sus-maxillaires des mammifères, sont deux os rudimentaires situés sur les côtés et à la base du bec. Ils forment une partie de la voûte palatine et des parois des cavités nasales. — Les *os nasaux* circonscrivent en haut, en dedans et même en dehors, les orifices extérieurs de ces cavités. — Les *palatins* entourent, comme chez les mammifères, les ouvertures gutturales du nez, et constituent une grande partie de la voûte palatine. Leur extrémité postérieure s'appuie contre les ptérygoïdiens. L'antérieure vient rejoindre les sus-maxillaires et les apophyses inférieures de l'intermaxillaire. — Les *ptérygoïdiens* s'étendent obliquement du sphénoïde aux os carrés. On remarquera qu'ils s'unissent avec le sphénoïde par articulation diarthrodiale. — Les *zygomatiques* ont la forme de deux stylets très-grêles unis à l'os carré par leur extrémité postérieure, et soudés au sus-maxillaire par leur extrémité antérieure. — Le *vomer* sépare l'une de l'autre les ouvertures gutturales du nez.

Les os de la mâchoire supérieure ne se soudent point entre eux d'une manière aussi rapide que les os du crâne. Les apophyses montantes de l'inter-maxillaire et les os nasaux restent même pendant fort longtemps unis au frontal par une simple articulation synarthrodiale. Cette disposition permet au bec supérieur d'exécuter un certain mouvement d'élévation, mouvement dont nous ferons connaître le mécanisme en parlant des articulations.

Le *maxillaire inférieur* est formé primitivement d'un grand nombre de segments distincts qui se soudent bientôt pour constituer un os unique. L'*os carré* ou *tympanique* doit être considéré comme une pièce osseuse détachée du temporal. C'est un os prismatique, pourvu, sur sa face supérieure, d'une facette diarthrodiale qui l'unit au temporal, et, sur sa face inférieure, d'une autre facette articulée avec la branche du maxillaire. Il se joint en dehors avec le zygomatique, en dedans avec le ptérygoïdien. En arrière, il donne attache à la membrane du tympan. Il présente en avant une petite éminence d'insertion que Meckel considère comme une seconde apophyse zygomatique.

THORAX. — *Sternum* (fig. 60, H; 62, 4). — Le *sternum* des oiseaux, servant de point d'appui aux muscles moteurs de l'aile, devait offrir, et offre, en effet, une force remarquable, à cause du volume extraordinaire de ces muscles. Or, ceux-ci étant d'autant plus forts et plus énergiques que l'oiseau présente à un plus haut degré

l'aptitude au vol, il en résulte que la charpente du sternum se trouve elle-même d'autant plus solide que les oiseaux chez lesquels on le considère sont meilleurs voiliers. Il en résulte encore qu'on peut pressentir, d'une manière presque infallible, l'étendue et la puissance du vol d'un oiseau à la seule inspection du sternum des individus de son espèce. On comprend fort bien, du reste, que nous n'énonçons en ce moment qu'une application particulière des règles posées par la grande loi de concordance entre la disposition anatomique des organes et leur finalité physiologique.

Étudié chez les *Palmipèdes*, qui nous serviront de type de description, le sternum se présente sous la forme d'une large cuirasse rectangulaire, allongée d'avant en arrière, qui constitue à elle seule la paroi inférieure de la cage thoracique, et qui protège même en grande partie la cavité abdominale. — Sa face supérieure est concave. — Sa face inférieure est convexe et se trouve occupée tout entière par l'insertion des muscles pectoraux. Elle présente sur la ligne médiane une crête mince et très-saillante, qui porte le nom de *brechet* (fig. 60, 14; — 62, B, 2), et qui multiplie d'une manière remarquable les points d'attache de ces muscles. — Le bord antérieur offre dans son milieu une petite éminence d'insertion dite *épi-sternale* (fig. 60, 15; — 62, A, 2). On y voit latéralement deux rainures articulaires qui répondent aux coracoidiens. — Le bord postérieur est entaillé de deux échancrures souvent converties en trous (fig. 62, B, 3, 3). — On observe sur les bords latéraux de petites facettes articulaires doubles qui répondent aux côtes inférieures. Les angles qui séparent ces deux bords de l'antérieur se prolongent tous deux en une petite éminence, nommée par quelques auteurs *apophyse costale* (fig. 62, A, 3, 3).

Chez le *Coq*, le sternum est beaucoup plus faible que chez les *Oies* et les *Canards*. Il présente, en effet, de chaque côté du brechet deux larges échancrures qui entament profondément sa substance et la réduisent à fort peu de chose. Ces échancrures (fig. 61, 18, 19; — 62, A, 6, 7), bouchées à l'état frais par des membranes, sont distinguées en externe et en interne. Celle-ci, beaucoup plus vaste que l'autre, s'étend jusqu'auprès de l'extrémité antérieure de l'os. De cette division des lames latérales du sternum résultent deux apophyses grêles et longues dirigées en arrière (fig. 60, 16, 17; — 62, A, 4, 5). L'externe se termine en s'élargissant, et forme une espèce de plaque osseuse qui recouvre les dernières côtes inférieures.

Le sternum des *Pigeons* se distingue par l'énorme développement du brechet. Les deux échancrures qui existent chez le *coq* se rencontrent aussi dans ces oiseaux. Mais l'interne est presque toujours convertie en un trou étroit.

Cette étude comparative du sternum chez nos principaux oiseaux domestiques nous met à même d'apprécier la justesse des principes qui ont été posés plus haut sur la forme et l'étendue que cet os peut présenter. Ainsi les *Gallinacés* proprement dits, qui volent peu et mal, ont le sternum singulièrement affaibli par les échancrures profondes qui évident ses parties latérales. Chez les *Palmipèdes*, le sternum est large et légèrement échancré; aussi l'oie et le canard, que nous voyons se traîner si lourdement sur le sol dans nos basses-cours, sont-ils capables de soutenir une course aérienne longue et rapide, comme les individus de leur espèce qui vivent à l'état sauvage. Quant aux *Pigeons*, connus pour la rapidité et la puissance de leur vol, ne doivent-ils pas cet avantage au développement extraordinaire de la carène qui constitue le brechet?

Côtes (fig. 60, I, etc.). — Il existe sept paires de côtes chez le *Coq* et le *Pigeon*; on en compte neuf chez le *Canard*. Articulés supérieurement avec les vertèbres dorsales de la même manière que chez les mammifères, ces os sont pourvus, vers leur partie moyenne, d'une éminence aplatie qui part du bord postérieur, et qui se dirige

en arrière et en haut pour aller s'appuyer, par son extrémité libre, sur la face externe de la côte suivante. Ces éminences (fig. 60, 20) sont épiphyse dans le jeune âge, et manquent ordinairement dans les premières et les dernières côtes. Elles concourent d'une manière efficace à assurer la solidité de la cage thoracique.

Les cartilages costaux des mammifères se trouvent transformés chez les oiseaux en véritables côtes inférieures, unies aux côtes supérieures par une articulation diarthroïdale (fig. 60, J, etc.). Ces pièces osseuses sont longues, fortes, et se terminent toutes à leur extrémité inférieure par une double facette qui s'articule avec le bord latéral du sternum; elles manquent presque toujours dans les deux premières côtes. Il n'est pas rare de voir la dernière s'unir à l'avant-dernière, au lieu de gagner directement le sternum; elle se comporte dans ce cas comme les côtes asternales des mammifères.

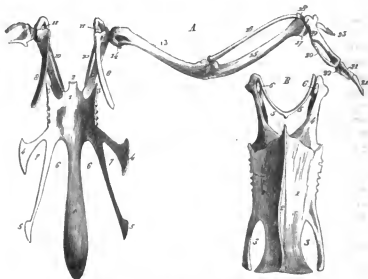

FIG. 62. — Sternums et os de l'aile (*).

MEMBRES ANTÉRIEURS. — Os de l'épaule. — L'épaule comprend : une omoplate ; un os particulier nommé par G. Cuvier *coracoïdien* ; et une *clavicule* qui forme, en se soudant avec celle du côté opposé, un os impair appelé *fourchette* ou *os furculaire*. — L'*omoplate* (fig. 60, K ; — 62, A, 8) est étroite, allongée, falciforme, et ne présente aucune trace d'épine. Son extrémité antérieure forme une partie seulement de la cavité glénoïde, et s'unit par l'intermédiaire d'un fibro-cartilage, avec la fourchette et l'os coracoïdien. — Celui-ci (fig. 60, L ; — 62, A, 9 ; — 62, B, 4), ainsi nommé parce qu'il représente l'apophyse coracoïde des mammifères, est un os long et prismatique

(*) A, sternum et os de l'aile chez le coq (vue d'en haut) : 1, corps du sternum ; 2, son apophyse épi-sternale ; 3, 3, ses apophyses costales ; 4, 4, ses apophyses latérales externes ; 5, 5, ses apophyses latérales internes ; 6, 6, échancrures latérales ; 7, 7, échancrures externes ; 8, omoplate ; 9, coracoïdien ; 10, fourchette ; 11, trou pour le passage du releveur de l'aile ; 12, humerus ; 13, trou arrien de cet os ; 14, radius ; 15, ulnatus ; 16, radius ; 17, os carpien cubital ; 18, os carpien radial ; 19, grand métacarpien ; 20, petit métacarpien ; 21, première phalange du grand doigt ; 22, seconde phalange du même ; 23, petite phalange accolée au premier os du grand doigt et représentant le vestige d'un troisième doigt ; 24, pouce.

B, sternum et os de l'épaule d'un jeune canard (vue d'en bas) : 1, 1, sternum ; 2, brachet ; 3, 3, échancrures latérales ; 4, 4, coracoïdiens ; 5, 5, fourchette ; 6, trou pour le passage du releveur de l'aile.

dirigé obliquement de haut en bas et d'avant en arrière. Son extrémité supérieure, souvent soudée au scapulum, s'unit à angle aigu avec cet os, et forme une partie de la cavité articulaire qui reçoit la tête de l'humérus. Son extrémité inférieure est aplatie d'avant en arrière, et répond, par une articulation diarthroïdale, au bord antérieur du sternum. Le *coracoïdien* est long chez les oiseaux qui volent lourdement; il est, au contraire, court, épais, et partant très-solide chez les fins voiliers. — La *fourchette* (fig. 60, *M*; — 62 *B*, 5, 5) est un os impair, en forme de *V* ou d'*U*, situé à la base des deux ailes, en avant du tronc, dans une direction oblique de haut en bas et d'avant en arrière. Les deux branches qui la constituent représentent, avons-nous dit, les clavicules; elles se rapprochent par leur extrémité inférieure, pour se souder entre elles et former un angle curviligne plus ou moins ouvert, uni au brechet à l'aide d'un ligament membraneux; leur extrémité supérieure vient s'appuyer, en dedans, et à l'opposé de la cavité glénoïde, contre le scapulum et le coracoïdien, en formant avec ces deux os un trou remarquable dans lequel s'engage le tendon du muscle releveur de l'aile (fig. 62; — *A*, 4; — *B*, 6). La fourchette joue le rôle d'un ressort élastique, chargé d'empêcher le rapprochement des ailes pendant la contraction des muscles abaisseurs. Aussi la conformation de cet os est-elle, comme celle du sternum, en rapport avec l'étendue et la puissance du vol: c'est ainsi que les deux branches de l'os furculaire sont épaisses, solides, fortement écartées et incurvées en *U* chez les oiseaux fins voiliers; tandis que chez ceux qui ont le vol lourd et difficile, ces mêmes branches sont minces, faibles et réunies à angle aigu. Cette dernière disposition surtout enlève beaucoup de force à la fourchette, en amoindrissant singulièrement la puissance de réaction de l'arc osseux qu'elle représente.

Os du bras. — L'*humérus* (fig. 60, *N*; — 62 *A*, 13) offre une tête articulaire de forme ovale et un trou aérien placé sous cette éminence. Il est long chez les *Palmipèdes*, de moyenne grandeur chez les *Gallinacés* proprement dits, et très-court chez les *Pigeons*.

Os de l'avant-bras (fig. 60, *O*, *o*; — 62 *A*, 15 et 16). — Le *radius* est beaucoup moins volumineux que le *cubitus*. Celui-ci n'a qu'un olécrâne extrêmement court. Ces deux os sont écartés l'un de l'autre dans leur partie moyenne et se rapprochent à leurs extrémités, qui s'unissent entre elles au moyen de liens ligamenteux, de manière à rendre impossibles les mouvements de pronation et de supination. Ce mode de fixité, qui n'empêche cependant pas les deux os de l'avant-bras de glisser légèrement l'un sur l'autre dans le sens de leur longueur, a été sagement institué par la nature pour que l'aile pût frapper l'air à la manière d'une rame, par sa face inférieure; autrement la résistance des couches aériennes eût fait pivoter les deux rayons osseux de l'avant-bras, et l'aile se fût présentée contre l'air de champ ou par son tranchant.

Os du carpe (fig. 60, *P*, *P'*; — 62, *A*, 17, 18). — On en compte deux seulement distingués sous les noms de *radial* et de *cubital*, parce qu'ils répondent plus particulièrement, l'un au *radius*, l'autre au *cubitus*.

Os du métacarpe (fig. 60, *Q*, *Q'*; — 62, *A*, 19, 20). — Ils sont au nombre de deux, écartés l'un de l'autre dans leur partie moyenne, soudés par leurs extrémités.

Os de la région digitée. — L'aile des oiseaux comprend trois doigts. — L'un d'eux, qui simule le pouce et forme la charpente osseuse de l'aile bâtarde, se compose d'une seule phalange styloïde, articulée à la base d'une petite apophyse particulière que porte l'extrémité supérieure du plus grand métacarpien (fig. 60, *R'*; — 62, *A*, 23). — Le plus grand doigt est constitué par deux phalanges qui font suite à ce dernier os (fig. 60, *R*, *r*; — 62, *A*, 21, 21'). — Le troisième doigt est représenté par une petite

phalange rudimentaire (fig. 62, A, 22) qui répond à l'extrémité inférieure du plus petit métacarpien, et qui s'accôle à la première phalange du grand doigt de la manière la plus intime.

Il est bon de remarquer que la main et l'avant-bras sont d'autant plus longs que les oiseaux sont meilleurs voiliers; aussi ces deux rayons de l'aile sont-ils très-courts chez les *Gallinacées* proprement dits.

MEMBRES POSTÉRIEURS. — *Coxal ou os iliaque.* — C'est une pièce volumineuse et très-solide, surtout chez les oiseaux marcheurs, composée, comme dans les mammifères, d'un ilium, d'un ischium et d'un pubis. — L'*ilium* (fig. 60, S), très-allongé, se soude avec les dernières vertèbres dorsales, les vertèbres lombaires et les vertèbres sacrées; il est excavé sur sa face externe. — L'*ischium* ferme en partie, par côté, la cavité pelvienne; entre son bord interne et le bord externe de l'ilium se trouve ménagé un orifice qui remplace la grande échancrure sciatique. Son bord inférieur s'unit au *pubis*. Celui-ci (fig. 60, S'), mince et allongé, suit la direction du bord inférieur de l'ischium, et circonscrit avec ce dernier os une *ouverture ovale* plus ou moins spacieuse (fig. 60, 22). Son extrémité inférieure dépasse l'ischium pour se recourber en dedans vers celle du côté opposé, mais sans la rejoindre et sans s'unir avec elle. Il n'y a donc point, chez les oiseaux, de symphyse pelvienne, et le bassin est largement ouvert par en bas, disposition qui facilite le passage de l'œuf à travers cette cavité et sa sortie du cloaque. — On observera enfin que la *cavité cotyloïde* est percée à son fond d'un trou qui traverse l'os d'outre en outre.

Os de la cuisse. — Le *fémur* (fig. 60, T) est articulé inférieurement avec la rotule, le tibia et le péroné. Chez tous les oiseaux marcheurs, comme les gallinacés, il est long et fort, ainsi que les rayons qui suivent.

Os de la jambe. — La *rotule* (fig. 60, U) est mince et large. — Le *tibia* (fig. 60, V) se termine en bas comme l'extrémité inférieure du fémur retournée, c'est-à-dire qu'il présente deux condyles séparés par une gorge qui devient articulaire en arrière. — Le *péroné* (fig. 60, X) s'articule par sa tête avec le condyle externe du fémur. Il se soude au tibia et ne descend jamais jusqu'à l'extrémité inférieure de cet os.

Os du tarse. — Le tarse semble manquer tout à fait chez les oiseaux. Cependant on peut hardiment considérer comme un vestige des os de cette région un petit noyau osseux perdu au milieu d'une masse fibro-cartilagineuse qui glisse sur la poulie postérieure du tibia. Ce noyau (fig. 60, y) représenterait le calcanéum des mammifères.

Os du métatarse. — On trouve chez les oiseaux un seul métatarsien, articulé supérieurement avec l'extrémité inférieure du tibia, terminé inférieurement par trois poulies qui supportent les trois doigts principaux. Cet os (fig. 60, Y) présente chez le *Coq*, près de son tiers inférieur, une apophyse conique tournée en arrière, qui sert de base à l'ergot (fig. 60, 24). En arrière de son extrémité supérieure, il en offre une autre qu'on peut considérer comme un métatarsien soudé (fig. 60, 23).

Os de la région digitée (fig. 60, Z, etc.). — Les oiseaux domestiques possèdent tous quatre doigts aux membres inférieurs : trois principaux, dirigés en avant, et un rudimentaire, qui se porte en arrière. — Les premiers, distingués en interne, en médian et en externe, s'articulent avec les poulies inférieures du métatarsien. L'interne est formé de trois phalanges, le second en a quatre et le troisième cinq. Ces phalanges sont conformées à peu près comme celles des carnassiers; la dernière est pointue, conique et enveloppée d'un étui corné. Quant au quatrième doigt, c'est-à-dire le pouce, il comprend trois articles, dont un, le premier, est généralement considéré

comme un métatarsien rudimentaire. Cet article est attaché par du tissu fibro-cartilagineux en dedans et en arrière de l'extrémité inférieure du métatarsien principal.

CHAPITRE IV

THÉORIE SUR LA CONSTITUTION VERTÉBRALE DU SQUELETTE

Dans la série des animaux vertébrés, les pièces osseuses du tronc portant le nom de vertèbres sont celles qui présentent le plus de fixité et auxquelles l'existence ou l'arrangement des autres semble être subordonné. Ce point d'organisation, entrevu par E. Geoffroy Saint-Hilaire et sir Richard Owen, avait fait dire à ces savants que le type de construction des animaux vertébrés est la vertèbre.

Depuis E. Geoffroy Saint-Hilaire et sir Richard Owen, plusieurs anatomistes allemands, anglais et français se sont occupés de la composition vertébrale du squelette. Parmi les travaux publiés, en France, sur ce sujet, il faut signaler particulièrement ceux de M. Lavocat. En principe, tous les auteurs sont arrivés aux mêmes conclusions; ils ont différé seulement sur quelques détails.

Il est certain que la base de la colonne vertébrale est formée par une série de segments osseux. Chacun de ces segments s'appelle *ostéodesme*, et chaque ostéodesme représente le *corps* ou *centrum* d'une vertèbre.

En examinant la région dorsale, on voit d'une façon évidente qu'au corps ou centrum d'une vertèbre s'ajoutent deux arcs osseux complets : l'un supérieur, l'autre inférieur. L'arc supérieur est formé par les lames vertébrales; l'arc inférieur, par les côtes, leur cartilage de prolongement et une portion du sternum. Le premier est désigné sous le nom d'*arc neural*, parce qu'il fournit un étui protecteur aux centres nerveux; le second, protégeant surtout le système vasculaire, est appelé *arc hémal* (voy. fig. 63 et 64).

L'arc hémal peut supporter des prolongements plus ou moins développés ou *appendices*, comparables aux prolongements apophysaires des côtes chez les oiseaux et quelques poissons.

Telle est la composition générale d'une vertèbre type; mais on doit encore distinguer dans les arcs neural et hémal les parties suivantes :

ARC NEURAL.	ARC HÉMAL.
1° Parapophyse neurale = la cupule costale postérieure.	1° Parapophyse hémale = la tubérosité de la côte.
2° Métapophyse neurale = la cupule costale antérieure.	2° Métapophyse hémale = la tête de la côte.
3° Diapophyse neurale = le sommet de l'apophyse transverse.	3° Diapophyse hémale = la côte proprement dite.
4° Neurapophyse = la lame vertébrale.	4° Hémapophyse = le cartilage costal.
5° Neurépine = le sommet de l'apophyse épineuse.	5° Hémépine = la pièce sternale correspondante.

Les vertèbres s'éloignent quelquefois plus ou moins du modèle que nous venons de décrire. Elles peuvent varier non-seulement d'une espèce à l'autre, mais encore dans un même animal et dans une même région. Ainsi, l'arc neural peut manquer, comme on l'observe dans certaines vertèbres coccygiennes; ou bien, l'arc hémal est incomplet ou nul, comme dans les vertèbres lombaires et cervicales; enfin les arcs sont souvent

inégaux; mais cette inégalité n'a aucune importance, puisque la grandeur des arcs est en rapport avec le volume des parties qu'ils doivent protéger.

Malgré les différences et les variations indiquées ci-dessus, malgré les transformations éprouvées par certaines parties, il n'est pas une pièce du squelette qui ne puisse être ramenée au type vertébral.

La vertèbre étant admise comme le type de construction du squelette, il est facile de la retrouver dans toutes les régions de la charpente osseuse. Dans la région thoraco-abdominale, le centrum, l'arc neural et l'arc hémal se saisissent très-aisément, car, dans les vertèbres lombaires, les apophyses transverses énormément développées indiquent l'existence d'un arc infra-vertébral.

Dans la région sacrée, la ceinture osseuse pelvienne représente l'arc hémal. Quant aux membres postérieurs articulés avec les os du bassin, ils se rattachent à l'arc hémal et doivent être considérés comme des appendices de cet arc analogues aux appendices des côtes des oiseaux.

La région cervicale peut être comparée à la région sacrée; comme dans cette dernière, l'arc inférieur hémal est représenté par la ceinture osseuse qui supporte les membres antérieurs, c'est-à-dire la ceinture scapulo-claviculaire. Les membres eux-mêmes sont des appendices de l'arc hémal cervical.



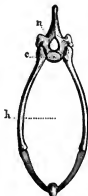

FIG. 63. — Vertèbre thoracique de mammifère (*).



FIG. 64. — Vertèbre caudale de turbot (**).

Les difficultés apparaissent quand il s'agit des extrémités du tronc : la tête et le coccyx. Cependant la composition du coccyx est dévoilée lorsqu'on examine les vertèbres caudales de certains poissons, surtout celles des pleuronectes, où les arcs neural et hémal sont complets (fig. 64). Mais la constitution vertébrale de la tête est restée pendant longtemps une question insoluble ou résolue d'une manière contradictoire par les naturalistes qui se l'étaient proposée. Les uns admettaient une seule vertèbre céphalique; les autres en admettaient trois ou quatre; d'autres encore arrivaient à six ou sept.

On comprend ces difficultés, ces résultats contradictoires, lorsqu'on réfléchit aux modifications profondes que les vertèbres ont éprouvées pour constituer les os de la tête.

(*) c, centrum; n, arc neural; h, arc hémal.

(**) c, centrum; n, arc neural; h, arc hémal.

Aujourd'hui le problème paraît résolu. La tête se compose de quatre vertèbres, dans lesquelles on retrouve les diverses parties que nous avons énumérées dans la description du modèle vertébral.

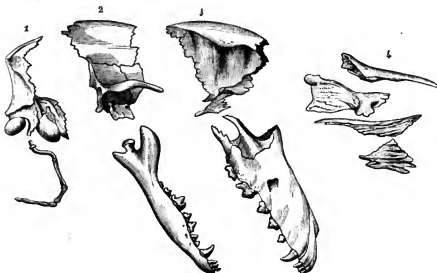

FIG. 65. — Vertèbres céphaliques du chien (d'après M. Lavocat) (*).

« Dans les quatre classes de vertébrés, la tête est constamment formée de quatre vertèbres, qui sont déterminées ainsi qu'il suit » (1) :

VERTÈBRES.	CENTRUM.	ARC NEURAL.	ARC MÉNAL.
OCCIPITO-HYOÏDIENNE.	Apophyse basilaire de l'occipital.	Occipital (3 pièces). Mastoïdien. Caisse du tympan.	Appareil hyoïdien (5 pièces).
PARIÉTO-MAXILLAIRE.	Corps du sphénoïde postérieur.	Aile et apophyse ptérygoïde du sphénoïde postérieur. Écaille et apophyse zygomatique du temporal. Pariétal.	Maxillaire inférieur (5 pièces).
FRONTO-MANDIBULAIRE.	Corps du sphénoïde antérieur.	Aile et apophyse ptérygoïde du sphénoïde antérieur. Frontal postérieur et son apophyse orbitaire. Frontal.	Jugal. Lacrymal. Palatin. Maxillaire supérieur. Intermaxillaire.
NASO-TURBINAIRE.	Vomer.	Ethmoïde. Os du nez.	Cornet sous-ethmoïdal.

(1) Lavocat, *Nouvelles études sur le système vertébral*, 1860.

(*) 1, vertèbre occipito-hyoïdienne; 2, vertèbre parieto-maxillaire; 3, vertèbre fronto-mandibulaire; 4, vertèbre naso-turbinaire.

Le nombre des vertèbres céphaliques est invariable, car chacune de ces vertèbres est destinée à loger les organes de l'un des quatre sens. La vertèbre occipito-hyoïdienne loge les organes principaux du sens de l'ouïe. L'ostéodème pariéto-maxillaire protège le sens du goût. Enfin, les organes de la vue sont soutenus par la vertèbre fronto-mandibulaire, et la vertèbre naso-turbinaire renferme le sens de l'odorat.

C'était donc avec raison que Geoffroy Saint-Hilaire et sir Richard Owen proclamaient que le type de construction des animaux vertébrés est la vertèbre.

DEUXIÈME SECTION

DES ARTICULATIONS

CHAPITRE PREMIER

DES ARTICULATIONS EN GÉNÉRAL

Les différentes pièces qui constituent la charpente solide de l'animal sont unies entre elles, avons-nous dit, de manière à pouvoir jouer les unes sur les autres. De cette réunion résultent les *articulations* ou les *jointures articulaires*, que nous allons faire connaître d'une manière générale avant de nous livrer à l'étude particulière de chacune d'elles.

Pour former les articulations, les os se correspondent par les points déterminés de leur périphérie, auxquels on a donné le nom de *surfaces articulaires*. Toute articulation est donc essentiellement constituée par deux surfaces osseuses opposées, emboîtées l'une sur l'autre.

Celles-ci sont tantôt contiguës, indépendantes et très-mobiles; tantôt continues entre elles, à l'aide d'une substance cartilagineuse qui les condamne, sinon à l'immobilité, du moins à des mouvements très-bornés; tantôt réunies l'une à l'autre par un fibro-cartilage dont l'élasticité permet le déplacement des pièces osseuses en contact.

Dans le premier cas, les articulations prennent le nom de *diarthroses* ou d'*articulations mobiles*.

Dans le deuxième cas, elles s'appellent *synarthroses*, *sutures*, ou encore *articulations immobiles*.

Dans le troisième, ce sont des *amphiarthroses* ou des *articulations mixtes*, ainsi nommées parce qu'elles participent à la fois des deux autres classes d'articulations : des *synarthroses*, par la continuité établie entre les surfaces articulaires; des *diarthroses*, par l'étendue des mouvements dont elles permettent l'exécution.

Nous étudierons successivement les caractères généraux qui distinguent chacune de ces trois grandes classes d'articulations.

CARACTÈRES GÉNÉRAUX DES DIARTHROSES.

On doit considérer dans les diarthroses : 1° les *surfaces osseuses* contiguës qui les forment ; 2° la couche cartilagineuse (*cartilages d'encroûtement*) qui recouvre celles-ci ; 3° le tissu fibro-cartilagineux (*fibro-cartilages articulaires*) qui les complète, quand elles ne sont pas configurées pour s'adapter réciproquement l'une à l'autre ; 4° les *ligaments* qui les maintiennent en contact ; 5° les membranes séreuses (*capsules synoviales*) qui tapissent la face interne de ceux-ci et qui sécrètent la *synovie*, sorte d'huile animale ayant pour usage de faciliter le glissement des surfaces articulaires ; 6° les *mouvements* dont ces articulations peuvent être le siège ; 7° leur *classification méthodique* ; 8° leur *nomenclature*.

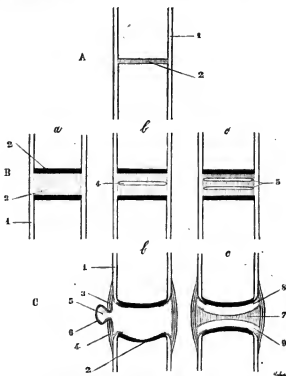

FIG. 66. — Différentes classes d'articulations (figure schématique) (*).

SURFACES ARTICULAIRES. — Ces surfaces ont pour caractère commun d'être dépourvues d'aspérités et de pouvoir glisser avec la plus grande facilité sur les surfaces opposées. Elles sont désignées, suivant leurs formes, sous les noms de *facettes*, de

(*) A, Suture : 1, périoste ; 2, ligament sutural. — B, Anphiarthrose : a, premier degré ; 1, périoste ; 2, cartilage articulaire ; 3, ligament intercartilagineux ; b, deuxième degré ; 4, cavité unique dans le ligament intercartilagineux ; c, troisième degré ; 5, cavité double dans le ligament intercartilagineux. — C, diarthrose : d, diarthrose simple ; 1, périoste ; 2, cartilage articulaire ; 3, couche épithéliale de la synoviale (ligne ponctuée) ; 4, capsule fibreuse ; 5, en-de-sous de la synoviale ; 6, lame fibreuse de la synoviale ; e, diarthroses doubles ; 7, ménisque intercartilagineux ; 8 et 9, cavités des deux synoviales. (Baumier et Bouchard, Anatomie descriptive, Paris, 1808.)

têtes, de condyles, de cotyles, de glènes, de poulies, etc. Nous n'avons pas à revenir ici sur leur description générale, car elles ont été suffisamment étudiées en ostéologie; nous nous bornerons à rappeler qu'on les trouve aux extrémités des os longs, sur les faces des os courts et sur les angles des os larges. Nous dirons encore qu'elles sont souvent creusées d'une ou plusieurs *fossettes* dites *synoviales*, sortes de réservoirs naturels qui reçoivent le liquide onctueux sécrété par les membranes séreuses inter-articulaires.

CARTILAGES D'ENCROûTEMENT. — On appelle ainsi des lames de matière cartilagineuse appliquées comme un vernis sur les surfaces articulaires, auxquelles elles adhèrent fortement par leur face profonde; leur face libre se distingue par un brillant et un poli remarquables. Plus épais au centre qu'à la circonférence quand ils revêtent des éminences osseuses, ces cartilages présentent la disposition inverse lorsqu'ils tapissent des cavités. — Ils sont élastiques, d'un blanc nacré, résistants, quoique assez mous pour se laisser entamer par l'instrument tranchant; ils possèdent, en un mot, tous les caractères physiques du cartilage primitif des os. — Ils semblent être constitués par des fibres parallèles, perpendiculaires aux surfaces osseuses et implantées sur celles-ci par une de leurs extrémités; l'extrémité opposée répond à la face libre du cartilage. Sous le microscope, ils se montrent formés d'une matière fondamentale dans laquelle sont creusées des cavités.

Le cartilage d'encroûtement appartient donc au groupe des cartilages vrais ou hyalins.

La matière fondamentale est amorphe et homogène, plus ou moins transparente, suivant son épaisseur. Elle se transforme en chondrine par l'ébullition dans l'eau.

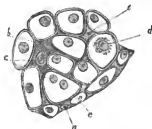

FIG. 67. — Coupe de cartilage vrai (*).

Les cavités sont irrégulières et plus ou moins larges. Elles renferment de une à cinq cellules dont les parois sont très-minces et le contenu légèrement granuleux; au centre des cellules existe un noyau avec nucléole.

Ces cavités sont allongées et dirigées à peu près perpendiculairement à la surface articulaire dans la couche profonde des cartilages de revêtement; elles sont obliques dans la couche moyenne, et, dans la couche superficielle, elles

se disposent parallèlement à la surface de frottement.

Les cellules cartilagineuses sont insolubles dans l'eau bouillante; par conséquent, au point de vue de leur composition chimique, elles se distinguent nettement de la substance fondamentale.

Les cartilages diarthrodiaux ne reçoivent ni vaisseaux ni nerfs. — La présence des cartilages d'encroûtement dans les articulations mobiles est de la dernière nécessité. Quand ils sont usés, résorbés ou transformés en os à la suite de certaines maladies articulaires, les mouvements deviennent douloureux et très-difficiles. Pour conclure sur le rôle qu'ils remplissent dans l'économie, nous dirons : 1° qu'ils favorisent par leur poli le glissement et le déplacement des pièces osseuses; 2° qu'ils amortissent, par leur souplesse et leur élasticité, les secousses violentes auxquelles sont exposées les articulations; 3° qu'ils s'opposent à l'usure et à la déformation des surfaces articulaires.

(*) a et c, cellules cartilagineuses plongées au sein d'une substance fondamentale; b, substance fondamentale; d, noyau de cellule.

FIBRO-CARTILAGES COMPLÉMENTAIRES. — On trouve deux sortes de fibro-cartilages complémentaires : — Les uns représentent des bourrelets circulaires qui matelassent le sourcil de certaines cavités, en bouchant les échancrures qui peuvent l'interrompre. Ils augmentent la profondeur de ces excavations et protègent leurs contours contre la violence des chocs. — Les autres sont interposés aux surfaces articulaires quand elles ne s'emboîtent pas exactement l'une dans l'autre, lorsque, par exemple, elles sont toutes deux convexes. Ainsi, on se rappelle que les tubérosités latérales du tibia présentent, pour répondre aux condyles du fémur, deux surfaces diarthroïdiales convexes : la coaptation est rendue parfaite par l'interposition entre chaque condyle et chaque surface tibiale correspondante d'un fibro-cartilage en forme de croissant, qui a reçu pour cette raison le nom de *ménisque*. Dans d'autres jointures, ces fibro-cartilages interarticulaires représentent des disques ou des lentilles biconcaves. Il en résulte alors des diarthroses doubles; exemple : l'articulation temporo-maxillaire. — Ces organes sont formés, comme leur nom l'indique, par du tissu fibreux et du tissu cartilagineux, dont nous n'avons point à rechercher ici le mode d'association. Nous ferons cependant observer que le cartilage se trouve accumulé surtout dans tous les points qui frottent contre les surfaces articulaires. Ils reçoivent des vaisseaux et même quelques nerfs.

LIGAMENTS. — Ce sont des liens qui unissent entre elles les surfaces contiguës des diarthroses. Ces liens sont formés, tantôt par du tissu fibreux blanc, tantôt par du tissu fibreux jaune; d'où la division des ligaments en deux grandes classes : les *ligaments blancs* et les *ligaments jaunes*.

a. Les *ligaments blancs* se distinguent par la blancheur nacrée de leur tissu et par leur inextensibilité. Ceux qui existent au pourtour des articulations constituent les *ligaments périphériques*; ceux qu'on trouve à leur intérieur prennent le nom de *ligaments interosseux* ou *interarticulaires*.

Les *ligaments périphériques* sont généralement formés de fibres parallèles qui se rassemblent en faisceaux ou s'étalent en membranes. Dans le premier cas, on les dit *funiculaires* ou *rubanés*; dans le second, ils s'appellent *ligaments membraniformes* ou *capsulaires*. — Les *ligaments funiculaires* constituent de courtes bandelettes arrondies ou aplaties, attachées par leurs extrémités sur les deux pièces osseuses qu'elles réunissent, tapissées à leur face interne par la capsule synoviale, recouvertes en dehors par des tendons, des aponévroses, des muscles, des vaisseaux ou des nerfs. — Les *ligaments capsulaires* sont souvent complets, c'est-à-dire qu'ils entourent l'articulation de toutes parts, à la manière d'un manchon. D'autres fois ils sont incomplets, et représentent alors de simples membranes chargées de relier entre eux les différents liens funiculaires d'une même jointure.

Les *ligaments interosseux*, moins nombreux que les précédents, sont formés souvent de fibres croisées en sautoir. Ce sont toujours des liens *funiculaires* fixés par leurs extrémités dans des excavations ménagées au centre des surfaces articulaires.

b. Les *ligaments jaunes*, tous *périphériques*, *funiculaires* ou *membraneux*, jouissent d'une élasticité très-prononcée, qui leur permet de ramener mécaniquement dans leur position habituelle les leviers osseux momentanément déplacés. Ces ligaments, véritables auxiliaires des puissances musculaires, sont destinés à faire équilibre, d'une manière permanente, au poids de certaines parties du corps qui tendent incessamment à tomber vers le sol.

CAPSULES SYNOVIALES. — Ce sont des membranes fort minces, chargées, avons-nous dit, de sécréter la *synovie*. Elles se composent de deux couches : l'une profonde,

formée par des faisceaux de tissu conjonctif; l'autre, superficielle, de nature épithéliale. La première adhère parfois intimement à la face interne des ligaments funiculaires ou membraneux de l'articulation; d'autres fois, elle leur est lâchement unie par un tissu conjonctif abondant. La deuxième est constituée par une seule rangée de cellules aplaties et polygonales.

On admet généralement que les synoviales se comportent comme les autres membranes séreuses, c'est-à-dire qu'elles forment des sacs clos de toutes parts. D'après cette manière de voir, une synoviale, après avoir tapissé la face interne des ligaments périphériques d'une diarthrose, se prolongerait sur la surface libre des cartilages d'encroûtement, qui lui devrait son brillant et son poli. Mais il faut dire que c'est là une pure hypothèse contre laquelle s'élèvent une foule de faits scrupuleusement observés. La discussion de ces faits appartient à l'anatomie générale; nous l'exposerons cependant dans ce livre aussi brièvement que possible.

1° Si l'on consulte l'observation directe, elle donne sur cette question litigieuse les renseignements les plus précis : les cartilages sont bien à nu; il n'y a point de membrane synoviale à leur surface. Les anatomistes qui ont pris pour cette membrane la mince pellicule qu'il est possible de rendre évidente sur les cartilages, en coupant obliquement leur substance et achevant de séparer par déchirure le morceau entamé, ceux-là, dis-je, se sont bien évidemment trompés. Et en effet, cette pellicule n'a point la texture des séreuses; elle n'est pas vasculaire, car il n'a jamais été possible d'injecter des vaisseaux à la surface des cartilages, pas plus que dans leur épaisseur; elle n'est point recouverte d'épithélium; enfin, soumise à l'inspection microscopique, elle se présente avec tous les caractères de la matière amorphe du cartilage. On doit donc la considérer comme une pellicule cartilagineuse détachée des couches superficielles du vernis articulaire, pellicule qu'il a toujours été impossible de mettre en évidence sur des cartilages tout à fait frais, et qu'on n'a pu obtenir sans donner, par une dessiccation préalable, un certain degré de ténacité à la substance cartilagineuse que l'on voulait examiner.

2° Les faits pathologiques ne prouvent rien en faveur de l'existence d'une membrane synoviale sur les cartilages. On n'a jamais vu, en effet, l'hypertrophie de cette prétendue membrane. Les fongosités qu'on a considérées comme un résultat de cette hypertrophie proviennent d'une autre source. On démontre qu'elles s'étendent, dans certains cas, des marges articulaires sur la surface des cartilages, où l'on peut suivre souvent leur envahissement successif. Dans d'autres cas, la membrane végétante qui les constitue apparaît sur le centre des surfaces articulaires dans des points dépouillés de cartilage; elles se répandent ensuite, à une certaine distance, sur le cartilage restant.

3° On peut demander enfin aux partisans de l'opinion que nous combattons comment ils comprennent qu'une membrane séreuse puisse exister entre deux surfaces articulaires sans être exposée à être broyée et détruite mille fois par jour. Se sont-ils bien rendu compte des pressions supportées par certaines articulations, et de l'énergie des frottements auxquels sont soumises leurs surfaces composantes? Ont-ils mis l'intensité de ces causes de destruction en parallèle avec la texture délicate des membranes séreuses et leur grande susceptibilité inflammatoire? C'est assez faire toucher du doigt le côté faible de nos adversaires, et nous avons hâte de conclure sur cette troisième partie de notre argumentation : Il y a frottement entre les cartilages de deux surfaces articulaires juxtaposées, donc il y a usure; c'est une loi physique à laquelle n'échappe aucun corps, fût-il dur comme le diamant, élastique et mou comme le caoutchouc. Or, s'il y a usure des surfaces frottantes, il ne peut exister de membrane irritable et sensible

sur l'endoit inerte et insensible qui les constituent. En résumé, une membrane synoviale, après s'être fixée au pourtour du cartilage articulaire d'une surface diarthrodiale, se réfléchit dans tous les sens pour tapisser la face interne des ligaments et venir s'attacher d'autre part à la périphérie de la surface diarthrodiale qui correspond à la première.

On trouve généralement à l'intérieur des articulations des pelotons graisseux qui repoussent en dedans la membrane synoviale et s'en enveloppent. Considérés, à tort, par Clopton Havers, comme des glandes chargées de sécréter la synovie, ces pelotons graisseux ont reçu le nom de *franges synoviales*. On les trouve surtout aux environs des marges articulaires, c'est-à-dire au pourtour des surfaces diarthrodiales.

La *synovie* est un fluide visqueux, incolore ou légèrement coloré en jaune, ressemblant beaucoup à l'huile par ses caractères physiques. Elle n'en possède cependant pas la composition, car l'analyse chimique n'y démontre pas la présence des principes gras. C'est l'albumine qu'elle renferme qui lui donne sa viscosité, et qui la rend propre à lubrifier les surfaces articulaires sur lesquelles elle est versée. Son rôle dans l'économie animale est, du reste, absolument identique avec celui des corps gras employés pour graisser les ronages de nos machines.

MOUVEMENTS. — Les mouvements dont les diarthroses sont le siège se divisent en sept classes principales :

1° Le *glissement simple*, seul mouvement possible entre deux facettes planes ou ondulées.

2° La *flexion*, qui rapproche l'un de l'autre deux rayons osseux, en fermant de plus en plus leur angle de réunion.

3° L'*extension*, mouvement inverse pendant lequel deux rayons osseux se redressent l'un sur l'autre.

4° L'*adduction*, qui rapproche de la ligne médiane l'extrémité inférieure du rayon osseux mobile.

5° L'*abduction*, mouvement opposé au précédent.

6° La *circumduction*, ou *mouvement en fronde*, qui fait passer successivement un rayon osseux par les quatre dernières positions.

7° La *rotation*, qui fait pivoter l'une des pièces sur l'autre.

CLASSIFICATION DES DIARTHROSES. — On a pris pour base de cette classification la configuration des surfaces articulaires et la nature des mouvements qu'elles permettent. Cette double base a servi à établir cinq genres d'articulations diarthrodiales :

1° L'*énaarthrose*, caractérisée par la réception d'une tête articulaire dans une cavité de forme appropriée. Cette articulation peut être le siège des mouvements les plus étendus et les plus variés : flexion, extension, abduction, adduction, circumduction, rotation. Exemple : l'articulation coxo-fémorale.

2° L'*articulation trochléenne*, le *ginglyme angulaire* ou la *charnière parfaite*, dont les surfaces articulaires sont configurées en trochlées de manière à s'emboîter réciproquement, et dont les mouvements (flexion et extension seulement) s'exécutent avec la précision d'une charnière. Exemple : l'articulation tibio-tarsienne.

3° L'*articulation condylienne* ou *charnière imparfaite*, qui permet, comme la précédente, deux mouvements principaux, l'extension et la flexion, et de plus quelques mouvements accessoires, soit la rotation, soit l'inclinaison latérale. Les surfaces articulaires, très-diversement configurées, présentent néanmoins dans toutes les articulations un ou plusieurs condyles qui s'opposent à un nombre égal d'excavations ovalaires. Exemple : l'articulation fémoro-tibiale.

4° *L'articulation pivotante*, la *trochoïde* ou le *ginglyme latéral*, diarthrose formée par un pivot qui tourne dans une cavité demi-cylindrique. Mouvement anique, la rotation. Exemple : l'articulation axoïdo-atloïdienne.

5° *L'arthrodie* ou la *diarthrose planiforme*, constituée par des facettes planes ou presque planes. Le glissement est le seul mouvement possible. Exemple : l'articulation carpo-métacarpienne.

NOMENCLATURE. — Le nom des articulations rappelle celui des pièces osseuses qui les forment. Ainsi l'articulation *scapulo-humérale* est la jointure qui réunit le scapulum et l'humérus; les articulations *intervertébrales* joignent entre elles les diverses pièces du rachis. Quand le nom qualificatif d'une articulation est composé de deux éléments, comme dans le premier cas, il est bon de placer en tête le mot qui indique la pièce osseuse la plus habituellement fixe.

CARACTÈRES GÉNÉRAUX DES SYNARTHROSES.

Les sutures sont des articulations temporaires qui n'existent que dans le jeune âge. Elles disparaissent presque toutes chez l'animal adulte, par suite de la soudure des pièces osseuses qui les constituent. Elles appartiennent presque exclusivement aux os de la tête.

SURFACES ARTICULAIRES. — Ces os se correspondent par leurs bords ou leurs angles, qui présentent à cet effet des surfaces de contact généralement très-anfractueuses. Tantôt ils sont coupés perpendiculairement et simplement rugueux; tantôt ils sont taillés en biseau et s'engrènent au moyen de fines lamelles ou de petites inégalités; tantôt ils sont découpés en dentelures profondes et sinueuses; tantôt, enfin, l'un des os s'enfonce dans un sillon creusé dans l'autre. On comprend qu'une pareille conformation des surfaces articulaires doive singulièrement restreindre leurs mouvements et assurer la solidité de leurs rapports.

MOYENS D'UNION. — Un cartilage interposé à ces surfaces synarthrodiales les unit étroitement les unes aux autres. Il possède absolument la même texture que le cartilage primitif des os, et jouit comme lui de la propriété de s'ossifier après s'être vascularisé. Cette ossification, qui amène la disparition des sutures, survient plus tôt en dedans qu'en dehors. — Le périoste, en passant d'un os sur l'autre, adhère intimement au cartilage sutural et concourt encore à assujettir les synarthroses. On doit donc le ranger aussi au nombre de leurs moyens d'union.

MOUVEMENTS. — Ils sont très-obscur, et sensibles seulement chez le jeune animal par l'élasticité qu'ils communiquent aux parois osseuses du crâne ou de la face. Chez l'adulte, on peut dire qu'ils sont nuls.

CLASSIFICATION. — On distingue quatre espèces principales de sutures :

1° Quand deux os larges se correspondent au moyen de dentelures engrenées les unes dans les autres, la suture est dite *vraie* ou *dentée*. Exemple : les articulations qui réunissent les trois pièces du pariétal. — 2° Si les bords opposés de deux os en contact sont taillés en large biseau, l'un en dedans, l'autre en dehors, il y a une *suture écaillée* ou *squameuse*. Exemple : les articulations pariéto-temporales. — 3° Quand l'union des os a lieu par des surfaces planes ou rugueuses taillées perpendiculairement sur leurs bords ou leurs angles, on dit qu'il y a une *suture harmonique* ou *par juxtaposition*. Exemple : les articulations occipito-temporales. — 4° On appelle enfin *schindylèse*, *mortaise* ou *articulation en soc de charrue*, la suture qui résulte de la

réception d'une lame osseuse dans un sillon plus ou moins profond. Exemple : les articulations sphéno-frontales et sus-maxillo-nasales.

CARACTÈRES GÉNÉRAUX DES AMPHARTHROSES OU SYMPHYSES.

SURFACES ARTICULAIRES. — Elles sont conformées à peu près sur le même modèle que les surfaces diarthrodiales. Elles sont revêtues d'une mince couche cartilagineuse ; mais, au lieu d'être lisses et polies comme les premières, elles sont plus ou moins rugueuses, sans jamais présenter néanmoins la disposition anfractueuse de la plupart des surfaces synarthrodiales.

MOYENS D'UNION. — Les organes qui remplissent cet office sont : 1° le fibro-cartilage, qui établit la continuité entre les surfaces articulaires ; 2° des ligaments rubanés et périphériques. — Ceux-ci ne diffèrent pas des liens analogues qui sont préposés à l'attache des articulations diarthrodiales. — Quant au fibro-cartilage, il se distingue des disques complémentaires de ces mêmes articulations par un mélange moins intime des éléments cartilagineux et fibreux qui entrent dans sa composition. Ce dernier peut manquer, ainsi que les liens périphériques ; l'articulation ne diffère alors des synarthroses que par l'étendue des mouvements qu'elle permet. Parfois, le fibro-cartilage interarticulaire est creusé d'une ou deux petites cavités très-étroites ; mais ces cavités ne sont jamais tapissées par une synoviale comme le sont les cavités diarthrodiales.

MOUVEMENTS. — Les amphiarthroses ne permettent que des mouvements de bascule ; l'étendue de ces mouvements dépend de l'épaisseur du fibro-cartilage intermédiaire aux surfaces articulaires.

CLASSIFICATION. — On ne connaît qu'une seule espèce d'amphiarthrose, dont les articulations des corps vertébraux représentent l'exemple le plus remarquable.

CHAPITRE II

DES ARTICULATIONS DES MAMMIFÈRES EN PARTICULIER

Nous suivrons, pour l'étude spéciale des articulations, le même ordre que pour les os, c'est-à-dire que nous commencerons par les articulations du rachis pour continuer par celles de la tête, du thorax, des membres antérieurs et des membres postérieurs.

Préparation. — La préparation des os qui viennent d'être décrits n'a fait le sujet d'aucune recommandation particulière, parce qu'il suffit, pour étudier ces organes, de les débarrasser des parties molles qui les entourent, soit par la coction, soit par la macération, soit par la rugination.

Mais quand on arrive à l'examen des parties molles, il devient nécessaire, pour en tirer tout le fruit possible, d'apprendre à l'avance les règles qui doivent guider dans la préparation de ces parties. Nous posons ci-après celles qui concernent l'étude des articulations :

1° Pour préparer les articulations, on choisira les sujets jeunes de préférence aux sujets déjà avancés en âge, parce que la densité du tissu cellulaire est moins grande chez les premiers, et que ce tissu se prête plus facilement à l'isolement des ligaments. Comme ceux-ci se préparent avec difficulté quand leur surface extérieure est desséchée, on aura soin, en attendant le moment de les disséquer, de les tenir à l'abri de l'air en les recouvrant avec des linges humectés ou avec la peau de l'animal.

2° Il conviendra de séparer l'articulation que l'en veut étudier, en sciant les os à une certaine distance des surfaces articulaires. Le maniement de la pièce est alors rendu plus facile, et sa dissection peut se faire dans des conditions plus favorables.

3° Il importe de respecter, autant que possible, les muscles qui entourent les articulations, afin de pouvoir étudier leurs rapports avec les ligaments qui assujétissent celles-ci. S'il est absolument nécessaire de les enlever, on conservera toujours les inscriptions correspondantes à l'articulation.

4° On étudiera d'abord les ligaments capsulaires, qui seront enlevés ensuite pour mieux mettre en évidence les liens funiculaires. Ceux-ci seront à leur tour sacrifiés pour découvrir, au moyen de différentes coupes, les cordons interosseux, quand ils existent. On séparera enfin d'une manière complète les deux surfaces articulaires, afin de les mettre à nu et de pouvoir examiner leur conformation.

5° Les synoviales avec leurs différents culs-de-sac étant d'une étude très-importante, au point de vue du diagnostic et de la thérapeutique des tumeurs articulaires, il conviendra de consacrer une pièce spéciale à l'étude de ces membranes séreuses. Il sera même très-utile d'injecter leur cavité intérieure avec du plâtre ou du suif coloré en noir, pour distendre leurs culs-de-sac et favoriser l'étude des rapports qu'ils affectent vis-à-vis des ligaments, des tendons ou des muscles.

Quant au mode de préparation propre à chaque articulation, nous croyons pouvoir nous dispenser d'en parler. Un simple coup d'œil jeté sur les figures qui accompagnent la description suffira à l'élève pour se tirer d'embarras, toutes les fois qu'il aura besoin d'indications particulières.

ARTICLE PREMIER. — ARTICULATIONS DU RACHIS.

Ces articulations sont *intrinsèques* ou *extrinsèques*. Les premières comprennent toutes les articulations des vertèbres entre elles; les secondes, celles du rachis avec la tête, les côtes et les coxaux.

1° Articulation des vertèbres entre elles ou intervertébrales.

Les vertèbres se correspondent : 1° par leur corps; 2° par leur partie spinale ou annulaire. Il résulte de cette union deux sortes d'articulations que nous étudierons séparément, parce qu'elles n'appartiennent point à la même classe. Il est bon de dire ici que les détails généraux dans lesquels cette étude va nous entraîner s'appliqueront seulement aux articulations qui réunissent les six dernières vertèbres cervicales, toutes les vertèbres dorsales et lombaires et la première vertèbre sacrée.

UNION DES VERTÈBRES PAR LEUR CORPS. — Les articulations qui établissent cette union sont autant d'amphiarthroses.

Surfaces articulaires. — Les corps vertébraux se mettent en rapport par les surfaces qui les terminent en avant et en arrière. Dans la région cervicale, ces surfaces représentent, l'antérieure une véritable tête, la postérieure une cavité cotyloïde qui reçoit la tête de la vertèbre suivante. A partir de la première vertèbre dorsale jusqu'au sacrum, elles tendent à s'effacer et à devenir de plus en plus planes; elles conservent toujours néanmoins, l'une sa convexité, l'autre sa concavité.

Moyens d'union. — 1° Des fibro-cartilages interposés entre les surfaces articulaires; 2° un ligament vertébral commun supérieur; 3° un ligament vertébral commun inférieur.

a. Fibro-cartilages intervertébraux (fig. 68, 1, 1). — Ce sont des disques circulaires ou elliptiques, convexes en avant, concaves en arrière, solidement fixés par leurs faces sur les plans articulaires qu'ils séparent. La substance fibro-cartilagineuse qui les forme se décompose en couches concentriques, d'autant plus denses et plus serrées les unes contre les autres qu'elles sont plus rapprochées de la circonférence. Ces couches disparaissent même vers le centre du disque, où l'on voit la substance fibro-

cartilagineuse devenir pulpeuse et prendre les caractères histologiques du cartilage pur. On peut remarquer que chacune de ces couches est constituée par un assemblage de gros filaments parallèles, qui se croisent en X avec ceux des couches voisines, et qui s'attachent à leurs extrémités sur les surfaces articulaires. De cette disposition résulte une adhérence si intime des corps vertébraux et de leurs fibro-cartilages intermédiaires, qu'un effort tenté dans le but de les désunir déterminera plutôt la rupture des premiers.

Les fibro-cartilages, plus épais dans les régions cervicale et lombaire que dans la région dorsale, répondent par leur circonférence aux deux ligaments communs. Ceux qui séparent les vertèbres du dos concourent à former les cavités intervertébrales destinées à la réception de la tête des côtes, et donnent attache aux ligaments interosseux vertébro-costaux.

b. Ligament vertébral commun supérieur (fig. 71, 4). — Ce ligament, étendu de l'axis au sacrum et logé dans le canal rachidien, représente un long ruban fibreux découpé sur ses bords en très-larges festons. Par sa face inférieure, il s'attache sur les disques intervertébraux et sur les empreintes triangulaires que présentent les vertèbres à la face supérieure de leur corps. Sa face supérieure répond à la dure-mère par l'intermédiaire d'un tissu cellulo-adipexu abondant. Ses bords sont longés par les sinus veineux intra-rachidiens.

c. Ligament vertébral commun inférieur (fig. 72, 5). — Situé sous le rachis, ce ligament manque dans la région cervicale et dans le tiers antérieur de la région dorsale. Il ne commence en réalité que vers la sixième ou la huitième vertèbre de cette dernière région, et se prolonge sous forme d'un cordon, d'abord étroit, puis de plus en plus large, jusqu'au sacrum, sur la face inférieure duquel il se termine en s'épanouissant. Chemin faisant, il s'est attaché sur la crête inférieure du corps des vertèbres et sur les disques intervertébraux. Par sa face inférieure, il répond à l'aorte postérieure.

UNION DES VERTÈBRES PAR LEUR PARTIE SPINALE. — Chaque vertèbre, en s'unissant par sa partie annulaire avec celle qui suit ou celle qui précède, forme une double arthrodie.

Surfaces articulaires. — Ce sont les facettes sculptées sur les apophyses articulaires antérieures ou postérieures, facettes pour l'étude desquelles nous renvoyons à la description des vertèbres elles-mêmes. Ces facettes sont recouvertes d'une mince couche de tissu cartilagineux.

Moyens d'union. — 1° Un ligament commun surépineux; 2° des ligaments interépineux; 3° des ligaments interlamellaires; 4° des capsules ligamentenses propres aux apophyses articulaires.

a. Ligament commun surépineux. — Ce ligament, dont le nom indique assez la situation, est étendu du sacrum à l'occipital et se divise en deux portions : l'une postérieure, ou *ligament surépineux dorso-lombaire*; l'autre antérieure, ou *ligament surépineux cervical*. Ces deux ligaments, quoique continus l'un à l'autre, diffèrent néanmoins par leur forme et leur structure d'une manière tellement frappante, qu'on a cru devoir les décrire isolément.

1. *Ligament surépineux dorso-lombaire* (fig. 68, 2). — C'est un cordon de tissu fibreux blanc qui commence en arrière sur l'épine sacrée, et qui cesse en avant vers le tiers inférieur de la région dorsale, en prenant insensiblement la texture et l'élasticité du ligament cervical, avec lequel il se continue. Il s'attache dans son trajet sur le sommet de toutes les apophyses épineuses lombaires et des dix ou douze dernières dor-

sales. Sur l'épine sacrée, il se confond avec les ligaments ilio-sacrés supérieurs. Dans la région lombaire, il s'unit, par côté, avec l'aponévrose de la masse commune.

2. *Ligament surépineux cervical ou simplement ligament cervical* (fig. 85, 1, 2). — Ce ligament, entièrement formé par du tissu fibreux jaune, constitue dans le plan médian du corps un appareil élastique fort remarquable, qui sépare les muscles cervicaux supérieurs du côté droit de ceux du côté gauche, et qui joue le rôle, non pas précisément d'un lien articulaire, mais bien plutôt d'une puissance permanente chargée de faire équilibre au poids de la tête.

On distingue dans le ligament cervical une *portion funiculaire* et une *portion lamellaire*. — La première, désignée généralement sous le nom de *corde* du ligament cervical, représente un gros funicule qui s'étend directement des premières apophyses épineuses dorsales au sommet de la tête. Divisé en deux lèvres latérales par un sillon médian, ce cordon se continue en arrière avec le ligament dorso-lombaire, et s'insère en avant sur la tubérosité cervicale de l'occipital. Il est recouvert en haut par une masse de tissu fibro-graisseux, très-développée chez certains chevaux de race commune. En bas, il donne naissance, dans ses deux tiers postérieurs, à la plupart des fibres qui appartiennent à la portion lamellaire. Par côté, il reçoit l'insertion de plusieurs muscles cervicaux. — La *portion lamellaire*, comprise entre la portion funiculaire, l'apophyse épineuse de la deuxième vertèbre dorsale et la tige cervicale, constitue une vaste cloison triangulaire et verticale qui résulte elle-même de l'adossement de deux lames. Celles-ci, appliquées l'une contre l'autre et réunies par du tissu cellulaire, sont bordées supérieurement par les deux lèvres latérales de la corde. Les fibres élastiques qui entrent dans leur composition partent, soit de cette dernière, soit de l'apophyse épineuse des deuxième et troisième vertèbres dorsales. Elles se dirigent en bas ou en avant, et gagnent les apophyses épineuses des six dernières vertèbres cervicales, sur lesquelles elles opèrent leur insertion, en formant autant de languettes qui se confondent avec les ligaments interépineux du cou. Les fibres des deux dernières languettes sont en fort petit nombre, très-écartées les unes des autres et réunies par des branches anastomotiques assez multipliées; elles simulent ainsi une sorte de réseau à très-larges mailles. On remarquera que les lames du ligament cervical sont en rapport, en dehors, avec la branche supérieure de l'ilio-spinal, le transversaire épineux du cou et le grand complexus.

b. *Ligament interépineux* (fig. 68, 3). — Lamelles fibreuses remplissant les espaces interépineux, attachées en avant et en arrière sur les bords opposés des apophyses épineuses qu'elles réunissent, confondues supérieurement avec le ligament surépineux, continues par en bas avec les ligaments interlamellaires, formées de deux plans latéraux qui sont appliqués l'un contre l'autre comme les lames du ligament cervical, recouvertes en dehors par le transversaire épineux.

Dans la région du cou, les ligaments interépineux sont jaunes et élastiques. Dans la région dorso-lombaire, ils sont constitués par des faisceaux de tissu fibreux blanc, lâchement unis les uns aux autres à leurs extrémités, et de plus très-obliquement dirigés d'avant en arrière et de haut en bas. Aussi permettent-ils, grâce à cette disposition et malgré leur inextensibilité, l'écartement des apophyses épineuses. Leurs plans latéraux sont séparés l'un de l'autre par une couche de fibres grisâtres et élastiques qui croisent en X la direction des faisceaux précédents. Ces fibres, très-abondantes dans la moitié antérieure de la région dorsale, opèrent par leur élasticité propre le rapprochement des apophyses épineuses.

c. *Ligaments interlamellaires ou interannulaires*. — Situés, comme leur nom

l'indique, entre les lames vertébrales et divisés en deux moitiés latérales, ces ligaments semblent produits par les deux plans fibreux des ligaments précédents, qui, arrivés à la base des apophyses épineuses, s'écarteraient l'un de l'autre pour se porter en dehors. Leur bord antérieur s'insère au bord postérieur de la lame vertébrale qui est en avant. Leur bord postérieur se fixe au bord antérieur et à la face inférieure de la lame qui est en arrière. Leur face supérieure est en rapport avec quelques muscles spinaux. Leur face inférieure répond à la dure-mère. En dehors, ils se confondent avec les capsules propres aux apophyses articulaires. Jaunes et élastiques dans la région cervicale, ces ligaments sont blancs dans la région dorso-lombaire.

d. Capsules propres aux apophyses articulaires

(fig. 70, 5).—Chaque apophyse articulaire antérieure est maintenue par un lien direct contre l'apophyse postérieure correspondante : c'est une capsule périphérique attachée sur le pourtour des facettes diarthrodiales, doublée à l'intérieur par une membrane synoviale qui facilite le glissement de ces facettes, et recouverte en dehors par les insertions de quelques muscles spinaux. Ces capsules, jaunes et élastiques dans la région cervicale, sont formées de tissu fibreux blanc dans la région dorso-lombaire. Très-développées au cou à cause de la grosseur des tubercules articulaires qu'elles enveloppent, elles se réduisent, vers le milieu du dos, à quelques fibres qui recouvrent en dehors les facettes diarthrodiales en contact.

CARACTÈRES PROPRES A QUELQUES ARTICULATIONS INTERVERTÉBRALES — 1. *Articulations intercoccygiennes et sacro-coccygienne*. — Ces articulations sont construites d'après le même type que les autres articulations rachidiennes; seulement elles sont appropriées à l'état rudimentaire des vertèbres qu'elles réunissent. Ainsi, les os coccygiens ne se mettent en rapport entre eux que par leur corps, leurs lames spinales étant réduites à l'état de vestiges ou même manquant tout à fait. Les surfaces articulaires antérieure et postérieure de chaque vertèbre sont toutes deux convexes, et les fibro-cartilages interarticulaires, excavés sur les deux faces, simulent par leur forme des lentilles biconcaves. Quant aux liens périphériques, ils sont représentés par des trousseaux de fibres longitudinales répandus à la surface des os coccygiens, qu'ils enveloppent comme dans une gaine commune.

2. *Articulations intersacrées*. — Les vertèbres sacrées étant soudées en une pièce unique qui constitue l'os sacrum, il s'ensuit que nous n'avons point à étudier ici de véritables articulations. Nous devons cependant faire remarquer que le ligament sur-épineux dorso-lombaire se continue sur l'épine sacrée, et qu'il existe, entre les apophyses qui forment cette épine, de véritables ligaments interépineux.

3. *Articulation lombo-sacrée*. — On remarquera dans cette articulation la grande épaisseur du fibro-cartilage. On observera, de plus, que la dernière vertèbre lombaire répond au sacrum, non-seulement par son corps et ses apophyses articulaires, mais encore par les facettes ovalaires et légèrement concaves qu'elle présente sur le bord postérieur de ses apophyses transverses, et qui s'adaptent aux facettes analogues et légèrement convexes situées sur les côtés de la base du sacrum. Des trousseaux de fibres



FIG. 68. — Articulations intervertébrales (*).

(*) A, B, C, corps de trois vertèbres dorsales sciés longitudinalement et verticalement pour montrer 1, 2 la coupe des disques intervertébraux; 3, ligament surépineux dorso-lombaire; 3, ligament interépineux; 4, faisceau fibreux constituant la capsule propre aux apophyses articulaires dans la région dorsale.

jetés d'un os à l'autre au pourtour de ces articulations *sacro-transversaires* (véritables diarthroses planiformes) maintiennent en contact les surfaces articulaires, et doublent en dehors la membrane synoviale qui facilite leur glissement.

4. *Articulation des deux dernières vertèbres lombaires.* — Elle se distingue par la présence, entre les apophyses transverses, d'une diarthrose planiforme tout à fait semblable à l'articulation sacro-transversaire étudiée ci-dessus. Nous rappellerons que ces deux articulations n'existent que chez les solipèdes.

5. *Articulation axoïdo-atloïdienne.* — Elle s'éloigne tant par sa conformation et ses usages tout spéciaux des autres articulations intervertébrales, qu'on a dû la décrire comme articulation extrinsèque de la tête et du rachis. (Voyez les *Articulations de la tête.*)

DES MOUVEMENTS DU RACHIS EN GÉNÉRAL. — Chaque articulation intervertébrale est le siège de mouvements très-obscurs dont l'étude isolée offrirait nécessairement fort peu d'intérêt. Mais ces mouvements, en s'ajoutant à ceux des autres articulations, finissent par ployer toute la tige rachidienne d'une manière assez marquée, et par produire, soit la *flexion*, soit l'*extension*, soit l'*inclinaison latérale* de cette colonne flexueuse.

Quand la *flexion* s'opère, le rachis se voussure en contre-haut, le ligament commun inférieur se relâche, les apophyses épineuses s'écartent les unes des autres, et le ligament surépineux, en se tendant fortement, impose bientôt des limites à l'étendue de ce mouvement.

L'*extension* s'effectue par un mécanisme inverse. Elle se trouve bornée par la tension du ligament commun inférieur et par le rapprochement des apophyses épineuses.

L'*inclinaison latérale* a lieu quand la tige rachidienne se ploie de côté. Ce mouvement, très-facilement exécuté dans les régions cervicale et coccygienne, est arrêté par les côtes et les apophyses costiformes dans la région dorso-lombaire.

Le mouvement en *fronde* est possible aux deux extrémités de la colonne vertébrale (encolure et queue), car elles passent aisément de l'extension à l'inclinaison latérale et de celle-ci à la flexion, etc.

Enfin, grâce à l'élasticité des fibro-cartilages intervertébraux, le rachis se prête à un mouvement très-restreint de *rotation* ou plutôt de véritable *torsion*.

Pour l'étude spéciale des mouvements de chaque région de la tige vertébrale, nous renvoyons à ce que nous avons dit (page 30) sur la mobilité de cette tige.

Dans le **Bœuf**, les disques intervertébraux sont beaucoup plus épais que chez le cheval. — Le ligament vertébral commun inférieur présente une grande force dans la région lombaire. — Le ligament surépineux dorso-lombaire est formé de tissu jaune élastique. — Le ligament cervical se trouve beaucoup plus développé que chez les solipèdes, disposition qui s'explique par le poids plus considérable de la tête. De plus, il présente une conformation toute particulière que M. Lecoq a fait connaître dans les termes suivants : « A partir du garrot, le ligament surépineux cesse de recouvrir la tête des apophyses épineuses, et s'étend de chaque côté en une large et forte lame prenant des points d'attache sur les côtés des apophyses, et se séparant, à partir de celle de la première vertèbre dorsale, en deux parties : l'une supérieure, l'autre inférieure. La première gagne la tubérosité cervicale sous forme d'un gros cordon uni au cordon du côté opposé ; l'autre s'épanouit en une lame qui va s'attacher à la moitié postérieure de l'apophyse épineuse de l'axis et à celle des troisième et quatrième vertèbres. Une production de même nature, véritable auxiliaire de la partie principale, part du bord

antérieur de l'apophyse épineuse de la première vertèbre dorsale, et s'attache aux apophyses épineuses des quatrième, cinquième, sixième et septième vertèbres. Le bord supérieur de cette production ligamenteuse auxiliaire est caché entre les deux lames du ligament principal (4). »

Chez le **Dromadaire**, le ligament commun sur-épineux est entièrement constitué par du tissu fibreux jaune ; il est, par conséquent, impossible de distinguer physiquement une portion dorso-lombaire et une portion cervicale. Il est remarquable par son épaisseur et sa largeur. Les dimensions augmentent d'arrière en avant, surtout à partir de la deuxième vertèbre lombaire. Au niveau des cinquième, sixième, septième, huitième, neuvième et dixième côtes, ses bords abandonnent une lame élastique qui descend en s'amincissant à la surface des muscles intercostaux externes.

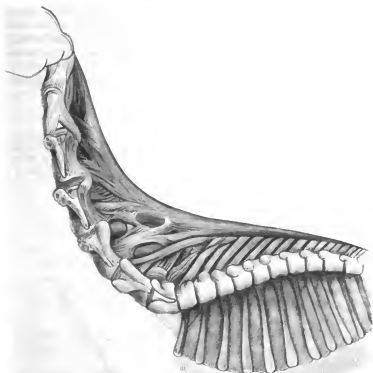

FIG. 69. — Ligament cervical du dromadaire.

A partir de la neuvième vertèbre dorsale, le ligament surépineux se divise en deux lames qui s'appliquent sur les faces latérales des apophyses épineuses. Dans la région cervicale, ces lames s'arrondissent, s'accolent l'une à l'autre au moyen de tissu cellu-

(4) *Journal de médecine vétérinaire*, publié à l'école de Lyon, année 1848, page 122.

laire, se dirigent en avant en décrivant une courbe flexueuse en forme d'S et vont se fixer sur l'occipital. Elles laissent échapper de leur bord inférieur six dentelures qui s'attachent sur les apophyses épineuses des six dernières vertèbres cervicales. Une lamelle de renforcement est située entre les deux portions que nous venons de décrire : elle se détache du bord antérieur de l'apophyse épineuse de la première vertèbre dorsale et se fixe, en avant, sur les deux dernières vertèbres cervicales.

Le **Porc**, remarquable par le peu de longueur de son encolure et les limites étroites imposées à l'étendue des mouvements qu'elle permet, ne présente point de ligament cervical proprement dit. Ce ligament est remplacé par un raphé fibreux superficiel, étendu de l'occipital à l'apophyse épineuse de la première vertèbre dorsale.

Le **Chat** manque aussi de ligament cervical, et c'est également un raphé fibreux qui en tient lieu. Chez le **Chien**, ce ligament est réduit à un simple cordon, qui continue le ligament dorso-lombaire, et s'arrête en arrière de l'apophyse épineuse de l'axis. — Les ligaments interépineux du **Chat** sont remplacés par de petits faisceaux musculeux. Chez le **Chien**, cette substitution n'a lieu que dans la région cervicale. — Les lames des premières vertèbres coccygiennes se présentent avec les principaux caractères qui distinguent les vertèbres parfaites, on retrouve, pour l'union de ces lames, le vestige des liens articulaires qui existent dans les autres régions du rachis.

ART. II. — ARTICULATIONS DE LA TÊTE.

Nous étudierons d'abord les deux articulations extrinsèques qui sont le centre des mouvements de la tête sur le rachis, c'est-à-dire les articulations axoïdo-atloïdienne et atloïdo-occipitale. Nous passerons ensuite à l'examen des jointures qui unissent entre eux les différents os de la tête.

1° Articulation axoïdo-atloïdienne.

Elle peut être considérée comme le type des trochoïdes.

Surfaces articulaires. — Pour former cette articulation, l'axis offre son pivot odontoidien et les facettes diarthroïdiales ondulées qui existent à la base de celui-ci. L'atlas oppose au pivot odontoidien la surface concave et demi-cylindrique creusée sur la face supérieure du corps; il présente, pour répondre aux facettes latérales ondulées, les facettes analogues qui sont sculptées sur les apophyses transverses, de chaque côté du trou vertébral.

Moyens d'union. — 1° Un ligament odontoidien ou odontoidio-atloïdien; 2° un ligament axoïdo-atloïdien inférieur; 3° un ligament axoïdo-atloïdien supérieur; 4° une capsule fibreuse.

a. *Ligament odontoidien* (fig. 70, 3). — Continu au ligament vertébral commun supérieur, très-court et très-fort, aplati de dessus en dessous et triangulaire, le ligament odontoidien se compose de fibres blanches nacrées, fixées en arrière dans la gouttière supérieure de l'apophyse odontôïde, attachées en avant sur la crête transversale qui sépare en deux parties la face supérieure de l'arc inférieur de l'atlas, et sur les empreintes situées en avant de cette crête. Ce ligament, tapissé sur sa face inférieure par la synoviale de l'articulation, répond par sa face supérieure à la dure-mère rachidienne. Il envoie quelques brides en dedans des condyles de l'occipital.

b. *Ligament axoïdo-atloïdien inférieur.* — C'est une large bandelette, mince et nacrée, étendue de la face inférieure de l'axis au tubercule inférieur de l'atlas, recou-

verte par le muscle long du cou, unie à la membrane synoviale par sa face profonde, et confondue sur ses bords avec la capsule fibreuse, que nous décrivons plus bas.

c. *Ligament axoïdo-atloïdien supérieur*. — Il représente exactement les ligaments interépineux des autres articulations cervicales. Jaune, élastique et formé comme eux de deux lames latérales, il se continue par côté avec le ligament capsulaire.

d. *Ligament capsulaire*. — Celui-ci n'est, à vrai dire, que le ligament interlamellaire propre à l'articulation axoïdo-atloïdienne. Il part des côtés du ligament précédent, et vient se réunir au ligament axoïdo-atloïdien inférieur, après avoir contracté des adhérences avec les bords du ligament odontoidien. Il achève ainsi la clôture de l'articulation et du canal rachidien. En avant et en arrière, il se trouve attaché sur le contour antérieur ou postérieur des os qu'il réunit. Sa face externe est en rapport avec le grand oblique de la tête. Sa face interne répond, dans sa moitié inférieure, à la synoviale articulaire, dans sa moitié supérieure à la dure-mère rachidienne.

Synoviale. — Elle tapisse le ligament odontoidien, le ligament axoïdo-atloïdien et la partie articulaire de la capsule périphérique.

Mouvements. — La *rotation*, seul mouvement possible dans l'articulation axoïdo-atloïdienne, s'effectue de la manière suivante : l'axis reste immobile, et la première vertèbre, tirée de côté, principalement par le muscle grand oblique, roule autour du pivot odontoidien, en entraînant la tête avec elle.

Dans le **Chien** et le **Chat**, le ligament odontoidien est remplacé par trois ligaments particuliers : 1° deux *cordons latéraux*, partant en commun du sommet de l'apophyse odontoïde, et allant se fixer, chacun de leur côté, en dedans des condyles de l'occipital ; 2° un *ligament transverse*, passant sur l'apophyse odontoïde qu'il maintient appliquée contre l'arc inférieur de l'atlas, et s'attachant par ses extrémités sur la face supérieure de celui-ci. Une petite capsule synoviale facilite le glissement de l'apophyse odontoïde sous ce ligament. La synoviale articulaire communique toujours avec celle de l'articulation atloïdo-occipitale.

Chez le **Porc**, la disposition est à peu près la même que dans les Carnassiers.

2° Articulation atloïdo-occipitale.

C'est une articulation condylienne.

Surfaces articulaires. — Du côté de l'atlas, les deux cavités qui remplacent les apophyses articulaires antérieures et la tête des autres vertèbres ; — du côté de l'occipital, les deux condyles qui flanquent par côté le trou occipital.

Moyen d'union. — Un seul ligament capsulaire entourant l'articulation tout entière. Ce ligament forme donc un véritable maubon, attaché par son bord antérieur au pourtour des condyles de l'occipital, et par son bord postérieur sur le contour antérieur de l'atlas. Mince et légèrement élastique dans sa moitié inférieure, ce ligament présente supérieurement quatre faisceaux de renforcement : deux médians, qui s'entrecroisent en X (fig. 70, 1, 1) ; et deux latéraux, qui se portent des côtés de l'atlas sur la base des apophyses styloïdes (fig. 70, 2, 2). Il est tapissé en dedans par les membranes synoviales, et se trouve enveloppé extérieurement par un grand nombre de muscles qui protègent l'articulation et l'affermissent puissamment de toutes parts. Nous citerons particulièrement les droits de la tête, le petit oblique et le grand complexe. Nous citerons encore la corde du ligament cervical.

Synoviale. — Ces membranes sont au nombre de deux, une pour chaque condyle et

chaque cavité atloïdienne correspondante. Soutenues en haut, en bas et en dehors par le ligament capsulaire, elles répondent en dedans à la dure-mère et aux tractus fibreux qui, du ligament odontoidien, se portent sur la face interne des condyles de l'occipital.

Mouvements. — *Extension, flexion, inclinaison latérale et circumduction* : tels sont les mouvements possibles dans l'articulation atloïdio-occipitale.

Chez le **Porc**, le **Chien** et le **Chat**, cette articulation, affermie par le ligament capsulaire et par les ligaments odontoido-occipitaux dont nous avons parlé plus haut, ne possède qu'une seule capsule synoviale.

3° Articulations des os de la tête entre eux.

Si l'on excepte l'articulation qui unit la mâchoire inférieure avec le crâne, c'est-à-dire l'articulation temporo-maxillaire ; si l'on excepte encore les articulations hyoïdiennes, on trouve que tous les os du crâne et de la face se réunissent entre eux par synarthrose, en formant les différents genres de sutures que nous avons étudiés dans les généralités (voy. page 140). Nous n'avons donc à revenir ni sur les caractères des surfaces articulaires qui contribuent à la formation de ces sutures, ni sur les liens organiques qui les assujettissent, ni sur leur mécanisme et les modifications qu'elles subissent avec l'âge. Une description particulière de toutes ces articulations serait tout à fait inutile. Il suffit, pour suppléer aux détails que nous nous dispensons de donner ici, d'avoir présente à la mémoire la description topographique des pièces osseuses.

4° Articulation temporo-maxillaire.

La mâchoire inférieure, en s'unissant avec le crâne, constitue une double articulation condylienne.

Surfaces articulaires. — Du côté du temporal, le condyle, la cavité glénoïde et l'apophyse sus-condylienne qui existent à la base de l'apophyse zygomatique. La cavité glénoïde n'est point revêtue de cartilage, et semble être simplement tapissée par la membrane synoviale. — Du côté du maxillaire, le condyle oblong situé en avant de l'apophyse coronoïde.

Fibro-cartilage interarticulaire. — Les surfaces que nous venons de citer ne sont pas conformées, loin de là, pour une coaptation parfaite. Celle-ci est obtenue grâce à l'interposition d'un disque fibro-cartilagineux entre le temporal et le maxillaire. Ce disque est une sorte de plaque irrégulière, aplatie de dessus en dessous, plus épaisse en avant qu'en arrière, moulée sur chacune des surfaces diarthrodiales qu'elle sépare. Ainsi, sa face supérieure présente : en avant, une cavité pour recevoir le condyle du temporal ; en arrière, une bosse qui se loge dans la cavité glénoïde. Quant à la face inférieure, elle est creusée d'une fosse oblongue dans laquelle s'emboîte le condyle du maxillaire.

(*) 1, 1, faisceaux de renforcement médians ; 2, 2, faisceaux latéraux du ligament capsulaire de l'articulation atloïdio-occipitale ; 3, ligament odontoidien ; 4, ligament interépineux unissant le deuxième et le troisième vertèbre du cou ; 5, capsule fibreuse pour l'union des apophyses articulaires correspondantes de ces mêmes vertèbres. — A, trou antérieur interne de l'Atlas converti en gouttière par la section qu'on a fait subir à l'os. — B, B, trous transviers de l'Atlas. — C, C, trous remplissant les échancrures antérieures de l'Axis.



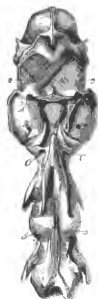

FIG. 70. — Articulations axoïdo-atloïdienne et atloïdio-occipitale (l'arc supérieur de l'Atlas a été enlevé pour montrer le ligament odontoidien) (*).

Moyen d'union. — Une enveloppe fibreuse, véritable *ligament capsulaire*, entoure l'articulation, et s'attache par ses bords sur le pourtour des surfaces articulaires qu'elle réunit. Constitué en dehors par un épais faisceau de fibres blanches verticales (fig. 71, 2), ce ligament devient grisâtre et élastique dans le reste de son étendue, en diminuant beaucoup d'épaisseur, surtout en avant. Sa face interne est tapissée par les capsules synoviales et adhère à la circonférence au fibro-cartilage interarticulaire. Sa face externe répond : en avant, aux muscles temporal et masséter ; en arrière, à la glande parotide ; en dedans, au muscle ptérygoïdien externe ; en dehors, à une expansion fibreuse qui la sépare de la peau.

Synoviales. — Il existe pour cette articulation deux synoviales superposées et séparées par le disque fibro-cartilagineux.

Mouvements. — L'articulation temporo-maxillaire est le centre de tous les mouvements de la mâchoire inférieure. Ceux-ci sont : l'*abaissement*, l'*élévation*, les *mouvements de latéralité* et le *glissement horizontal*.

La mâchoire inférieure s'*abaisse* quand elle s'écarte de la supérieure ; elle s'*élève*, au contraire, quand elle s'en rapproche. Ces deux mouvements opposés s'exécutent par un mécanisme d'une si grande simplicité qu'il est inutile de l'exposer ici. — Les *mouvements de latéralité* ont lieu quand l'extrémité inférieure de la mâchoire se porte alternativement à droite et à gauche. Il arrive alors qu'un des condyles maxillaires, tirant avec lui le fibro-cartilage, vient se mettre en rapport avec le condyle du temporal, tandis que l'autre s'enfonce dans la cavité glénoïde du côté opposé. — Quant au *glissement horizontal*, il s'effectue d'arrière en avant ou d'avant en arrière. Dans le premier cas, les deux condyles du maxillaire se portent en même temps sous les condyles des temporaux, déplaçant avec eux les fibro-cartilages. Dans le deuxième cas, ils sont retirés dans les cavités glénoïdes, et viennent s'appuyer contre l'éminence sus-condylienne, qui les empêche d'aller plus loin. — On comprend, d'après ce rapide exposé, que la présence des fibro-cartilages favorise singulièrement les mouvements latéraux et le glissement horizontal de la mâchoire inférieure.

Chez le **Pore**, l'articulation temporo-maxillaire, conformée sur le même type que celle des rongeurs, permet des mouvements très-étendus en avant et en arrière, grâce au grand diamètre que présente la surface temporale dans le sens antéro-postérieur, grâce encore à l'absence complète d'éminence sus-condylienne.

Dans le **Chien** et le **Chat**, le condyle maxillaire est exactement enboîté dans la cavité du temporal. Cette disposition, en donnant une grande précision aux mouvements d'abaissement et d'élévation, restreint singulièrement les mouvements de latéralité et le glissement horizontal. Aussi le fibro-cartilage interarticulaire est-il extrêmement mince chez ces animaux.

5^e Articulations hyoïdiennes.

Elles sont de deux sortes : les unes *extrinsèques*, les autres *intrinsèques*. Les premières comprennent les deux articulations *temporo-hyoïdiennes*. Aux secondes appar-



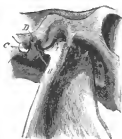

FIG. 71. — Articulation temporo-maxillaire (*).

(*) 1, fibro-cartilage interarticulaire ; 2, faisceau externe du ligament capsulaire. — A, base de l'apophyse temporale. — B, col du condyle maxillaire. — C, apophyse maxillaire. — D, hiatus auditif externe.

tiennent les jointures qui réunissent entre elles les différentes pièces de l'hyoïde, ou les *articulations interhyoïdiennes*.

ARTICULATIONS TEMPORO-HYOÏDIENNES. — Ce sont deux amphiarthroses, pour la formation desquelles chaque grande branche de l'hyoïde oppose son extrémité supérieure au prolongement hyoïdien logé dans l'étui vaginal du temporal. Un cartilage élastique, long de 10 à 15 millimètres, réunit les deux os en se fixant solidement sur eux. C'est grâce à la flexibilité de ce cartilage que l'hyoïde peut se mouvoir en entier sur les temporaux.

ARTICULATIONS INTERHYOÏDIENNES. — *A.* La grande branche s'articule avec la petite par une amphiarthrose analogue à la précédente. Pour former cette articulation, ces deux pièces osseuses se joignent à angle aigu par l'intermédiaire d'un lien cartilagineux plus ou moins épais, au centre duquel on rencontre souvent un petit noyau osseux. Ce cartilage, élastique et flexible, permet l'écartement et la fermeture de l'angle articulaire au sommet duquel il se trouve placé.

B. Chaque petite branche s'unit au corps de l'hyoïde par une véritable arthrodie. Les surfaces articulaires sont : du côté de la branche hyoïdienne, la petite cavité qui termine son extrémité inférieure ; du côté du corps, la facette latérale arrondie située à l'origine des cornes. Ces surfaces, recouvertes de cartilage, enveloppées par une petite synoviale et par une capsule fibreuse périphérique, peuvent glisser l'une sur l'autre à peu près dans tous les sens.

ART. III. — ARTICULATIONS DU THORAX.

Elles se divisent en *extrinsèques* et *intrinsèques*. Les premières, appelées vertébro-costales, unissent les côtes au rachis. Les secondes joignent entre elles les différentes pièces qui constituent le thorax ; elles comprennent : 1° les articulations chondro-sternales ; 2° les articulations chondro-costales ; 3° les articulations des cartilages costaux entre eux ; 4° l'articulation sternale particulière aux grands ruminants et au porc. Toutes ces jointures seront d'abord étudiées en particulier, puis envisagées d'une manière générale sous le rapport de leurs mouvements.

1° Articulations des côtes avec la colonne vertébrale ou vertébro-costales.

Chaque côte répond à la colonne vertébrale par deux points : sa tête et sa tubérosité. La première est reçue dans l'une des cavités intervertébrales creusées sur les côtés du rachis, et répond conséquemment à deux vertèbres dorsales ; la seconde s'appuie contre l'apophyse transverse de la vertèbre postérieure. De là, deux articulations particulières qui appartiennent au genre arthrodie, et que nous appellerons *costo-vertébrale* et *costo-transversaire*.

ARTICULATION COSTO-VERTÉBRALE. — *Surfaces articulaires.* — Du côté de la côte, les deux facettes convexes de la tête, séparées l'une de l'autre par une rainure d'insertion, et recouvertes d'une légère couche de cartilage. — Du côté des vertèbres, les facettes concaves qui forment par leur réunion la cavité intervertébrale ; ces facettes sont également revêtues de cartilage, et se trouvent séparées l'une de l'autre, dans le fond de la cavité, par le disque intervertébral correspondant.

Moyens d'union. — 4° Un *ligament interarticulaire* (fig. 72, 2 et 73, 1), implanté, d'une part, dans la rainure d'insertion de la tête de la côte, attaché, d'autre part, sur

le bord supérieur du disque intervertébral, qu'il contourne de bas en haut et de dehors en dedans, pour aller se réunir sur la ligne médiane avec le ligament du côté opposé. — 2° Un *ligament périphérique inférieur* (fig. 73, 2, 3, 4), aplati de dessus en dessous, mince et rayonné, formé de trois faisceaux, qui se fixent en commun sur la face inférieure de la tête de la côte, et se portent, en divergeant, sur le corps des deux vertèbres et le disque intervertébral. Tapissé en haut par les membranes synoviales, ce ligament est recouvert en bas par la plèvre.

Synoviales. — On en compte deux, distinguées en antérieure et en postérieure, adossées l'une contre l'autre, et séparées en partie par le ligament interarticulaire, qu'elles revêtent. Soutenues en bas par le ligament rayonné, ces membranes se trouvent, par en haut, directement en contact avec les petits muscles sus-costaux, avec des vaisseaux et des nerfs.



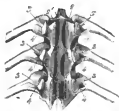

FIG. 72. — Articulations des côtes avec les vertèbres et des vertèbres entre elles (plan supérieur) (*).

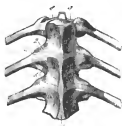

FIG. 73. — Articulations des côtes avec les vertèbres et des vertèbres entre elles (plan inférieur) (**).

ARTICULATION COSTO-TRANSVERSAIRE. — *Surfaces articulaires.* — Du côté de la côte, la facette diarthroïdale sculptée sur la tubérosité. — Du côté de la vertèbre, la facette analogue que présente en dehors l'apophyse transverse.

Moyens d'union. — Deux ligaments assujettissent cette articulation : — 1° Le *ligament transverso-costal postérieur* (fig. 72, 4), bandelette fibreuse blanche, attachée par ses extrémités en arrière de l'apophyse transverse et de la tubérosité costale, tapissée par la synoviale, et recouverte par les insertions transversaires de plusieurs muscles spinaux. — 2° Le *ligament transverso-costal antérieur ou interosseux* (fig. 72, 3), faisceau de fibres blanches, épais et court, fixé sur la face antérieure de l'apophyse transverse, près de sa base, et dans l'excavation rugueuse qui est creusée sur le col de la côte. Ce ligament, revêtu en arrière par la synoviale, est recouvert en avant par des pelotons de tissu adipeux qui le séparent de l'articulation costo-vertébrale.

Synoviale. — C'est une petite capsule particulière séparée de la synoviale postérieure de l'articulation costo-vertébrale par le ligament transverso-costal interosseux.

CARACTÈRES PARTICULIERS A QUELQUES ARTICULATIONS VERTÉBRO-COSTALES. —

1° La première articulation costo-vertébrale et quelquefois la seconde manquent de ligament interosseux et ne présentent qu'une seule membrane synoviale. On sait que la cavité intervertébrale qui concourt à former la première se trouve creusée entre la dernière vertèbre cervicale et la première dorsale.

(*) 1, canal rachidien ouvert par sa partie supérieure, pour laisser voir le ligament vertébral commun supérieur; 2, ligament interarticulaire vertébro-costal; 3, ligament interosseux transverso-costal; 4, ligament transverso-costal postérieur.

(**) 1, ligament interarticulaire vertébro-costal; 2, 3, 4, faisceaux du ligament rayonné ou vertébro-costal inférieur; 5, ligament vertébral commun inférieur.

2° Les deux ou trois dernières articulations costo-transversaires sont confondues avec les jointures costo-vertébrales correspondantes. Elles n'ont point de membrane séreuse propre : c'est la synoviale postérieure de celles-ci qui se prolonge autour de leurs surfaces articulaires.

2° Articulations chondro-sternales ou mieux sterno-costales.

Les huit premières côtes, en s'appuyant sur le sternum par l'extrémité inférieure de leurs cartilages, forment huit articulations semblables entre elles, appartenant au genre arthrodie.

Surfaces articulaires. — Chaque cartilage sternal oppose à l'une des cavités latérales du sternum la facette convexe et oblongue qui termine son extrémité inférieure.

Moyens d'union. — La diarthrose qui résulte de la réunion de ces deux surfaces est enveloppée de toutes parts par des trousseaux de fibres blanches et rayonnées, dont l'ensemble constitue une véritable capsule ligamentuse. La partie supérieure de cette capsule, décrite sous le nom de *ligament rayonné* ou *sterno-costal supérieur*, est recouverte par le muscle triangulaire ; elle se joint à un cordon fibreux qui règne sur le côté de la face supérieure du sternum, et qui se confond, en avant, avec celui du côté opposé. La partie inférieure, appelée *ligament rayonné* ou *sterno-costal inférieur*, se trouve en rapport avec les muscles pectoraux.

Synoviale. — Il en existe une pour chaque articulation.

Caractères propres à la première articulation sterno-costale. — On remarquera que la première articulation sterno-costale n'est point séparée de son analogue du côté opposé. Ces deux jointures n'en forment, pour ainsi dire, qu'une seule. Les deux cartilages, tout à fait rapprochés l'un de l'autre, se correspondent par une petite facette diarthrodiale continue avec la facette qui répond au sternum. Quant aux deux facettes sternales, elles sont tournées en haut et confondues l'une avec l'autre. De plus, on ne trouve qu'une seule synoviale pour cette articulation complexe qui réunit les deux premières côtes entre elles et avec le sternum.

3° Articulations des côtes avec leurs cartilages ou chondro-costales.

Ce sont des synarthroses à mouvements très-obscurs, formées par l'implantation des cartilages dans la cavité rugueuse que les côtes présentent à leur extrémité inférieure. La solidité de ces articulations est assurée par l'adhérence de la substance fibro-cartilagineuse à la substance propre des côtes, et par le périoste, qui, en passant de l'os sur le cartilage, fait l'office d'un puissant lien périphérique.

Chez le **Bœuf**, les côtes sternales s'unissent à leurs cartilages en formant une véritable diarthrose ginglymoïdale, dont le jeu est facilité par une petite capsule synoviale.

4° Articulations des cartilages costaux entre eux.

Les côtes, attachées les unes aux autres au moyen des muscles intercostaux, ne sont point réunies par des articulations réelles. Leurs cartilages de prolongement se trouvent dans le même cas. Mais les cartilages aternaux sont en outre liés entre eux par un petit ligament jaune élastique, qui se porte de l'extrémité libre de chacun d'eux au bord postérieur du cartilage précédent. De plus, le bord antérieur

du premier cartilage asternal s'unit étroitement au bord postérieur du dernier cartilage sternal, par l'intermédiaire du périchondre et de trousseaux ligamenteux fort courts. Ce même cartilage asternal tient encore à la face inférieure de l'appendice xiphoïde, au moyen d'un petit ligament blanc (*chondro-xiphoïdien*), sous lequel s'engage l'artère abdominale antérieure.

5° Articulation sternale particulière au bœuf et au porc.

On sait que, chez ces deux animaux, la pièce antérieure du sternum ne se soude point avec la seconde. Ces deux pièces, unies par une véritable articulation diarthroïdale, présentent, l'antérieure une surface concave, la postérieure une surface convexe. Des trousseaux de fibres périphériques les assujettissent solidement l'une à l'autre, et une petite synoviale spéciale facilite leurs mouvements, qui sont du reste fort bornés.

6° Des articulations du thorax considérées d'une manière générale sous le rapport des mouvements.

Le thorax peut augmenter ou diminuer de diamètre dans le sens antéro-postérieur et dans le sens transversal : d'où la dilatation et le resserrement de cette cavité ; d'où les *mouvements d'inspiration*, qui s'accompagnent de l'entrée de l'air extérieur dans le poumon, et les *mouvements d'expiration*, qui chassent l'air contenu dans cet organe.

Les variations du diamètre antéro-postérieur de la poitrine étant le fait des changements de forme du muscle diaphragme, nous n'avons point à nous en occuper ici. Mais les variations du diamètre transversal étant le résultat du jeu des arcs costaux sur le rachis et le sternum, il importe d'étudier le mécanisme qui préside à l'exécution de leurs mouvements.

Rappelons d'abord que les arcs costaux sont inclinés en arrière sur le plan médian ; l'espace qu'ils circonscrivent dans leur concavité est donc loin d'être aussi étendu que s'ils étaient perpendiculaires à ce plan. Rappelons encore qu'ils sont mobiles sur le rachis, grâce à la double athrodie qui unit à celui-ci leur extrémité supérieure. Rappelons enfin que leur extrémité inférieure prend un point d'appui également mobile, soit direct, soit indirect, sur l'os sternum. — Si donc les côtes sont tirées en avant par leur partie moyenne, elles pivoteront sur leurs extrémités et tendront à se rapprocher de la direction perpendiculaire, qui se trouve être la condition la plus favorable à la plus grande étendue de l'espace qu'elles peuvent délimiter. Il y aura donc agrandissement du diamètre latéral du thorax, c'est-à-dire dilatation de cette cavité. — Le mouvement inverse amènera, par un mécanisme opposé, le resserrement de la poitrine.

On dit que les côtes *s'élèvent* pendant le mouvement en avant ; elles *s'abaissent* pendant le mouvement en arrière. Ces expressions, parfaitement applicables à l'homme qui se tient en station verticale, sont assez impropres dans le langage de l'anatomie vétérinaire.

ART. IV. — ARTICULATIONS DES MEMBRES ANTÉRIEURS.

1° Articulation scapulo-humérale.

Pour constituer cette articulation, qui appartient au genre énarthrose, le scapulum s'unit à l'humérus en formant avec lui un angle obtus ouvert en arrière.

Surfaces articulaires. — Du côté du scapulum, la cavité glénoïde, fosse ovale peu profonde, allongée dans le sens antéro-postérieur, échancrée en dedans, creusée, à son centre ou près de l'échancrure interne, d'une petite fossette synoviale. Une bride ligamentense, attachée sur le sourcil de la cavité, bouche cette échancrure et représente le vestige du bourrelet glénoïdien de l'homme. — Du côté de l'humérus, la tête articulaire, enchâssée entre le trochiter et le trochin, souvent creusée d'une fossette synoviale peu profonde.

Moyens d'union. — Un seul ligament capsulaire (fig. 74, 1), sorte de manchon à deux ouvertures : l'une inférieure, qui embrasse la tête de l'humérus ; l'autre supérieure, qui s'insère au-dessus du sourcil de la cavité glénoïde. Cette capsule présente en avant deux faisceaux de renforcement, qui descendent en divergeant de l'apophyse coracoïde sur le trochiter et le trochin. L'expansion apouévrotique qui la constitue, très-mince et assez lâche pour permettre entre les surfaces articulaires un écartement de 1 à 2 centimètres, est loin d'être suffisante pour fixer convenablement l'un à l'autre les deux rayons osseux qui forment l'articulation. Aussi celle-ci est-elle consolidée par les puissances musculaires qui l'entourent, et parmi lesquelles nous citerons particulièrement : 1° en avant, le coraco-radial, séparé de la capsule fibreuse par un coussinet adipeux ; 2° en arrière, le gros extenseur de l'avant-bras, et le muscle scapulo-huméral grêle qui semble chargé de soulever cette capsule pendant les mouvements de flexion, pour empêcher qu'elle ne soit pincée entre les surfaces articulaires ; 3° en dehors, le court abducteur du bras et le tendon du sous-épineux ; 4° en dedans, le large et fort tendon du muscle sous-scapulaire. Ajoutons à ce puissant appareil d'assujettissement la pression atmosphérique, dont l'action ne laisse pas que d'avoir une certaine importance. On prouve, en effet, qu'elle suffit pour empêcher le relâchement de la capsule fibreuse après la destruction des muscles environnants ; il est alors nécessaire, pour obtenir l'écartement des surfaces articulaires, d'ouvrir cette capsule et de faire pénétrer l'air dans l'intérieur de l'articulation.

Synoviale. — Elle est très-lâche et entièrement renfermée dans la capsule périphérique, dont elle tapisse la face interne.

Mouvements. — L'articulation scapulo-humérale permet, comme toutes les énarthroïses, l'*extension*, la *flexion*, l'*abduction*, l'*adduction*, la *circumduction* et la *rotation*. On remarquera que ces divers mouvements sont loin d'être aussi étendus que chez l'homme, parce que le bras, chez nos animaux domestiques, n'est point détaché du tronc, et se trouve, au contraire, fixé avec l'épaule contre les parois latérales du thorax. — L'opposition dans le sens de la *flexion* et de l'*extension* est, du reste, le mouvement le moins borné et le plus souvent répété. Son exécution entraîne toujours un déplacement des deux rayons osseux, lesquels sont à peu près également mobiles. Et en effet, dans la *flexion*, l'angle scapulo-huméral se ferme, non pas seulement parce que l'extrémité inférieure de l'humérus est ramenée en arrière et en haut, mais surtout encore parce que le scapulum pivote sur ses attaches supérieures, de manière à porter en avant et en haut son angle glénoïdien. L'*extension* se produit par un mécanisme inverse. — Pendant l'exécution des autres mouvements, le scapulum reste fixe ; l'humérus seul se déplace, entraînant avec lui les rayons inférieurs du membre. S'il est tiré en dehors, il y a *abduction* ; s'il est ramené en dedans, il y a *adduction* ; si le membre passe successivement de la flexion à l'adduction, de celle-ci à l'extension, etc., en décrivant un cercle par son extrémité inférieure, il y a *circumduction* ; s'il pivote de gauche à droite ou de droite à gauche, il y a *rotation*.

Chez le **Porc**, le **Chien** et le **Chat**, la membrane synoviale n'est pas exactement renfermée dans la capsule fibreuse. Elle forme, en avant, un cul-de-sac qui descend dans la coulisse bicipitale pour favoriser le glissement du coraco-radial.

L'articulation scapulo-humérale de l'**Homme** est disposée comme celle des animaux; de plus, elle est protégée, en haut, par la voûte coraco-acromiennne. Pour les raisons signalées ci-dessus, cette articulation permet des mouvements beaucoup plus étendus que chez tous les animaux. Comme le dit Cruveilhier, de toutes les articulations du corps humain, l'articulation scapulo-humérale est celle qui possède les mouvements les plus étendus; c'est ainsi que, dans les mouvements en avant et en dehors, l'humérus peut devenir horizontal; dans les mouvements de circoinduction, il décrit un cône complet plus étendu en avant et en dehors qu'en arrière et en dedans.

2^e Articulation du coude ou huméro-radiale.

Trois os concourent à former cette articulation, qui présente un exemple remarquable de ginglyme angulaire : l'humérus, par son extrémité inférieure, et les deux os de l'avant-bras, par leur extrémité supérieure.

Surfaces articulaires. — La surface humérale, déjà décrite page 84, est allongée transversalement et convexe d'avant en arrière. Elle présente : 1^o une gorge interne creusée d'une fossette synoviale; 2^o une gorge externe, moins profonde que la précédente; 3^o une sorte de condyle volumineux qui borde en dedans la poulie interne et dont le diamètre antéro-postérieur est beaucoup plus grand que celui de la lèvre externe de la poulie du côté opposé. — La surface antibrachiale, brisée en deux parties, se moule sur la surface humérale; elle est donc concave d'avant en arrière et se compose : 1^o d'une double gorge externe, et 2^o d'une cavité glénoïde interne, creusées toutes deux sur l'extrémité supérieure du radius; 3^o d'un relief médian répondant à la gorge médiane de l'humérus, séparant les deux surfaces précédentes, et se prolongeant sur le crochet cubital où il forme l'échancrure sigmoïde. Ce relief offre une petite fossette synoviale creusée à la fois sur le radius et sur le cubitus.

Moyens d'union. — Trois ligaments : deux latéraux et un antérieur.



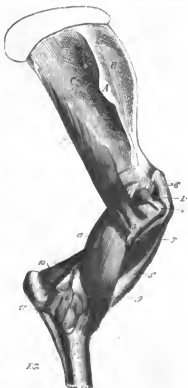

FIG. 74. — Articulations scapulo-humérale et huméro-radiale (face externe) avec les muscles profonds qui les entourent (*).

(*) 1, Ligament capsulaire de l'articulation scapulo-humérale; 2, muscle court abducteur du bras; 3, son insertion à l'humérus; 4, insertion du sous-épauleux sur la crête du trochiter; 5, muscle coraco-radial; 6, son tendon d'origine attaché sur l'apophyse coracoïde; 7, son insertion radiale confondue avec le ligament antérieur de l'articulation du coude; 8, 8, ligament latéral externe de cette articulation; 9, ligament antérieur; 10, muscle ancone ou petit extenseur de l'avant-bras; 11, origine du muscle flexisseur externe du métacarpe; 12, muscle court flexisseur de l'avant-bras. — A, tubérosité de l'épave scapulaire; B, fosse sus-épauleuse; C, fosse sous-épauleuse; D, convexité du trochiter; E, sommet du trochiter.

a. Le *ligament latéral externe* (fig. 74, 8) est un funicule gros, court et très-fort, qui s'attache en haut sur la crête qui limite en dehors et en arrière la gouttière de torsion de l'humérus et dans la petite cavité placée au côté externe de la surface articulaire humérale. Il s'insère en bas sur la tubérosité externe et supérieure du radius. Son bord antérieur, confondu avec le ligament capsulaire, est lougé par l'extenseur principal des phalanges, qui prend sur lui de nombreux points d'attache. Par son bord postérieur, il répond au fléchisseur externe du métacarpe. Sa face interne est tapissée par la synoviale. Sa face externe se trouve séparée de la peau par l'aponévrose anti-brachiale et quelques-uns des faisceaux d'origine du muscle extenseur latéral des phalanges. Ses fibres superficielles sont verticales, et se continuent en arrière avec les trousseaux ligamenteux arciformes qui vont du cubitus au radius. Ses fibres profondes sont légèrement obliques de haut en bas et d'arrière en avant.

b. Le *ligament latéral interne*, également funiculaire, est plus long, mais moins fort que le précédent. Il part de la petite tubérosité placée en dedans de la surface articulaire inférieure de l'humérus, et descend, en s'élargissant, sur l'os principal de l'avant-bras. Ses fibres médianes, les plus longues, se dirigent verticalement en bas pour gagner les empreintes situées sous la tubérosité bicipitale; ses fibres antérieures, incurvées en avant, se réunissent au tendon du coraco-radial ou se confondent avec le ligament antérieur; les postérieures se contournent en arrière, près de leur extrémité inférieure, pour se joindre aux faisceaux fibreux arciformes qui unissent en dedans le cubitus au radius. Ce ligament recouvre par ses fibres médianes l'insertion inférieure du court fléchisseur de l'avant-bras et, en partie seulement, celle du long fléchisseur. Il est recouvert par le nerf cubito-plantaire, l'artère et la veine radiale postérieures.

c. Le *ligament antérieur ou capsulaire* (fig. 74, 9) est un lien membraniforme, attaché par son bord supérieur au-dessus de la surface articulaire humérale, et par son bord inférieur au pourtour antérieur de la surface radiale. Par ses bords latéraux, il est confondu avec les ligaments funiculaires. Sa moitié interne est formée de fibres verticales qui, de l'humérus, descendent en rayonnant sur le radius, où elles s'unissent au tendon inférieur du coraco-radial. Dans sa moitié externe, il est extrêmement mince et se compose de fibres entrecroisées qui affectent des directions variées. Tapissé en dedans par la synoviale, ce ligament se trouve en rapport, par sa surface extérieure, avec les vaisseaux et les nerfs radiaux antérieurs, les deux fléchisseurs de l'avant-bras, l'extenseur antérieur du métacarpe et l'extenseur antérieur des phalanges. Ces deux derniers muscles s'attachent même sur lui d'une manière très-évidente.

L'articulation du coude, affermie en avant et sur les côtés par les trois ligaments que nous venons de décrire, est dépourvue en arrière de liens particuliers. Mais elle est puissamment consolidée de ce côté par l'insertion olécrânienne des muscles extenseurs de l'avant-bras, et par les tendons d'origine des cinq muscles fléchisseurs du métacarpe ou des phalanges.

Synoviale. — Cette membrane, très-étendue et déployée sur la face interne des ligaments précédemment décrits, forme en arrière trois grands culs-de-sac de prolongement : un supérieur, qui occupe la fosse olécrânienne et se trouve recouvert par un coussinet adipeux ainsi que par le muscle petit extenseur de l'avant-bras (1); deux latéraux, qui descendent de chaque côté du crochet cubital, et se distinguent en externe

(1) Quelques fibres grisâtres et élastiques, doublant ce cul-de-sac à l'extérieur, ont été décrites à tort comme un ligament membraniforme postérieur.

et en interne ; le premier tapisse le tendon du fléchisseur externe du métacarpe ; le second facilite le frottement sur l'extrémité supérieure du radius des quatre muscles fléchisseurs du pied ou des doigts qui sont attachés en commun à l'épitrôclée. Cette synoviale fournit aussi à l'articulation radio-cubitale un diverticulum qui descend entre les os de l'avant-bras jusqu'au-dessous des facettes diarthrodiales adjacentes.

Mouvements. — Flexion et extension.

Dans la *flexion*, les deux rayons osseux ne se rapprochent pas directement l'un de l'autre ; l'extrémité inférieure du radius se dévie un peu en dehors. Ce résultat est dû à une légère obliquité des gorges articulaires, plutôt qu'à la différence de grosseur qui existe entre l'extrémité interne et l'extrémité externe de la surface humérale.

L'*extension* est bornée par la réception du bec de l'olécrâne dans la fosse olécrânienne et par la tension des ligaments latéraux, en sorte que les deux rayons osseux ne peuvent jamais se redresser l'un sur l'autre d'une manière complète, c'est-à-dire se placer sur la même ligne.

Chez le **Chien** et le **Chat**, le ligament latéral externe est très-épais. Il forme, dans sa moitié inférieure, une calotte fibro-cartilagineuse fixée sur le cubitus et le radius, et réunie en avant au ligament annulaire de la jointure radio-cubitale supérieure. Cette calotte complète avec ce dernier ligament l'anneau ostéo-fibreux dans lequel tourne l'extrémité supérieure du radius. — Le ligament latéral interne s'insère, par deux faisceaux très-courts, sur le cubitus et le côté interne de la tête radiale. Un troisième faisceau profond et médian, beaucoup plus développé que les premiers et recouvert par l'insertion inférieure des fléchisseurs de l'avant-bras, descend entre le radius et le cubitus, gagne la face postérieure du premier et s'y insère très-près de l'attache inférieure du ligament externe, à la rencontre duquel il semble vouloir aller. Dans l'**Homme**, l'articulation du coude est conformée à peu près sur le même plan que celle du chien et du chat. Le radius et le cubitus se meuvent ensemble lorsque l'avant-bras se fléchit et s'étend sur l'humérus.

3^e Articulation radio-cubitale.

Surfaces articulaires. — Les deux os de l'avant-bras se correspondent par des surfaces diarthrodiales et des surfaces synarthrodiales.

a. Les *surfaces diarthrodiales* consistent en quatre facettes ondulées, allongées transversalement, deux *radiales* et deux *cubitales*. Les premières bordent en arrière la grande surface articulaire qui forme la jointure du coude. Les secondes se trouvent situées sous l'échancrure sigmoïde.

b. Les *surfaces synarthrodiales*, planes et chagrinées, sont aussi au nombre de deux sur chaque os : l'une, supérieure, s'étend sous les facettes diarthrodiales jusqu'à l'arcade radio-cubitale ; l'autre, inférieure, plus étendue, occupe sur le cubitus toute la face antérieure, depuis l'arcade précitée ; sur le radius, elle forme une empreinte triangulaire très-allongée qui descend jusqu'au quart inférieur de l'os. (Voy. pages 85 et 86.)

Moyens d'union. — Deux ligaments interosseux et deux ligaments périphériques.

a. Les *ligaments interosseux*, interposés aux surfaces synarthrodiales, sont formés de fibres blanches extrêmement courtes qui vont d'un os à l'autre, et qui sont dotées d'une force de résistance très-remarquable. L'inférieur s'ossifie constamment, longtemps même avant que les animaux soient arrivés à l'âge adulte, en sorte que les

anciens anatomistes vétérinaires ont pu décrire, avec quelque apparence de raison, le radius et le cubitus comme un os unique. L'ossification du ligament supérieur est très-rare.

b. Les Liens périphériques sont des trousseaux de fibres arciformes qui, depuis le bec de l'olécrâne jusqu'à l'arcade radio-cubitale, partent des faces latérales du cubitus pour se porter, les unes en dedans, les autres en dehors, sur la face postérieure du radius. — Les fibres du ligament externe se confondent avec le ligament huméro-radial externe. — Les fibres internes s'unissent au ligament huméro-radial interne et au petit tendon cubital appartenant au court fléchisseur de l'avant-bras. — On retrouve des fibres analogues au-dessous de l'arcade radio-cubitale; mais elles sont beaucoup plus courtes et moins apparentes.

Mouvements. — Très-obscurs dans le jeune âge; presque nuls quand la soudure des deux os est opérée.

Chez le **Bœuf**, l'ossification du ligament interosseux supérieur survient constamment à l'époque de l'âge adulte.

Dans le **Chien** et le **Chat**, on sait déjà (voy. page 96) que le radius et le cubitus ne se soudent point entre eux. Ils restent indépendants pendant toute la vie de l'animal, s'unissent dans leur partie moyenne au moyen d'un ligament interosseux, et se joignent par diarthrose à leurs deux extrémités. Ces animaux présentent donc à étudier : 1° un ligament interosseux; 2° une articulation radio-cubitale supérieure; 3° une articulation radio-cubitale inférieure.

Ligament interosseux. — Il se compose de fibres blanches très-résistantes, attachées par leurs extrémités sur le corps des deux os. Malgré leur peu de longueur, elles sont assez lâches pour se prêter aux mouvements des articulations radio-cubitales.

Articulation radio-cubitale supérieure. — C'est une trochoïde qui permet seulement des mouvements de rotation ou de pivotement.

Les *surfaces articulaires* qui forment cette articulation sont : du côté du cubitus, la petite cavité sigmoïde, surface excavée dans le sens latéral, et semi-circulaire; du côté du radius, un demi-gond cylindrique reçu dans la précédente cavité.

On cite comme *moyen d'union* un *ligament annulaire*, sorte de cravate fibreuse jetée autour de l'extrémité supérieure du radius, fixée en dedans sur le cubitus près de l'extrémité interne de la petite cavité sigmoïde, attachée en dehors sur le ligament latéral externe de l'articulation du coude, et confondue supérieurement avec le ligament antérieur de la même articulation. On remarquera que cette cravate fibreuse, en s'unissant à la calotte fibro-cartilagineuse du ligament huméro-radial externe, et en rejoignant par son extrémité interne la petite cavité sigmoïde, transforme cette dernière en un anneau complet, revêtu de cartilage dans sa portion osseuse, et tapissé par la synoviale (celle de l'articulation du coude) dans sa portion ligamenteuse. On remarquera encore que la tête ou l'extrémité supérieure du radius est enroulée sur tout son contour d'une couche de cartilage, et que cette disposition lui permet de glisser, non-seulement sur la facette concave qui forme la petite cavité sigmoïde, mais encore sur la face interne des deux ligaments qui complètent celle-ci.

Articulation radio-cubitale inférieure. — C'est également une trochoïde analogue à la précédente, mais inversement disposée. Ainsi, la surface articulaire concave est creusée sur le radius, en dehors de l'extrémité inférieure; la surface convexe se trouve en dedans du cubitus. Ces deux facettes sont très-peu étendues et maintenues en

contact par une petite capsule fibreuse périphérique. Un fort ligament interosseux, situé sous les facettes articulaires, consolide encore cette diarthrose, et concourt par son bord inférieur à former la surface antibrachiale de l'articulation radio-carpienne. Une petite synoviale est affectée spécialement à cette trochoïde.

Mécanisme des trochoïdes radio-cubitales. — Le jeu de ces deux articulations est simultané et tend au même but, c'est-à-dire à l'exécution du double mouvement rotatoire qui constitue la *supination* et la *pronation*.

Il y a *supination* quand, le cubitus restant immobile, le radius pivote sur ce dernier de manière à porter sa face antérieure en dehors. On constate alors que son extrémité supérieure tourne de dedans en avant, et même d'avant en dehors si le mouvement s'exagère, dans la ceinture articulaire formée par la petite cavité sigmoïde du cubitus et les ligaments qui la complètent. On constate encore que l'extrémité inférieure roule sur la facette du cubitus en décrivant un mouvement analogue, et que la tubérosité interne de cette extrémité se trouve portée en avant.

Dans le mouvement de *pronation*, cette tubérosité est ramenée en dehors, et la face antérieure du radius revient en avant, par un mécanisme opposé.

La rayon inférieur du membre antérieur, étant articulé par charnière avec le radius, suit cet os dans ses mouvements rotatoires, c'est-à-dire que la face antérieure du métacarpe regarde en dehors pendant la *supination*, et qu'elle est ramenée en avant lors de la *pronation*.

L'articulation radio-cubitale de l'Homme rappelle celle du chien et du chat; seulement les surfaces articulaires sont plus grandes et les mouvements plus étendus. Dans la *supination*, la face palmaire de la main est tournée en avant, et le radius, situé au côté externe du cubitus, est dans la même direction que ce dernier. Dans la *pronation*, au contraire, la face palmaire de la main regarde en arrière, et le radius, restant en dehors à sa partie supérieure, croise le cubitus en avant de telle manière que son extrémité inférieure se place en dedans du cubitus.

4^e Articulations du carpe.

Elles comprennent : 1^o les articulations qui unissent entre eux les os carpiens de la première rangée; 2^o les articulations analogues de la seconde rangée; 3^o l'articulation radio-carpienne; 4^o l'articulation des deux rangées entre elles; 5^o l'articulation carpo-métacarpienne.

ARTICULATIONS QUI UNISSENT ENTRE EUX LES OS CARPIENS DE LA PREMIÈRE RANGÉE. — Ces os, au nombre de quatre, se joignent par les facettes diarthroïdiales qu'ils présentent sur leurs faces latérales, en formant de petites arthrodies (1). Ils sont maintenus en rapport par six ligaments, *trois antérieurs* et *trois interosseux*. — Les *ligaments antérieurs* représentent de petites bandelettes aplaties qui se portent du quatrième os au premier, du premier au second, et de celui-ci au troisième. Le premier, placé en dehors plutôt qu'en avant du carpe, est reconvert par le ligament latéral externe et le tendon inférieur du fléchisseur externe du métacarpe; les autres adhèrent au ligament capsulaire. — Les *ligaments interosseux* s'implantent dans les rainures d'insertion qui séparent les facettes diarthroïdiales. L'un d'eux, dérobé par le ligament commun postérieur, unit le premier au deuxième os. Les deux autres,

(1) On sait que la facette qui unit l'os sus-carpien au deuxième os n'est pas située sur une de ses faces, mais bien sur la partie antérieure de sa circonférence.

situés entre les trois derniers os carpiens, se confondent avec les ligaments antérieurs correspondants.

ARTICULATIONS QUI UNISSENT ENTRE EUX LES OS CARPIENS DE LA DEUXIÈME RANGÉE. — Ce sont des arthrodies tout à fait semblables aux précédentes, mais au nombre de deux seulement. Elles sont assujetties par deux *ligaments antérieurs* et un nombre égal de *ligaments interosseux*. — Un des *ligaments antérieurs* joint le premier os au second, et adhère fortement au ligament capsulaire; l'autre, entièrement recouvert par le ligament latéral interne, attache l'un à l'autre les deux derniers os. — Des deux *ligaments interosseux*, le second seul vient se confondre avec le ligament antérieur correspondant. Celui qui est situé entre les deux premiers os se trouve séparé du ligament antérieur par une des facettes diarthrodiales qui établissent le contact de cet os.

ARTICULATION RADIO-CARPIENNE. — L'extrémité inférieure du radius, en s'unissant aux os carpiens de la rangée supérieure, constitue une diarthrose qui peut être considérée, par la nature des mouvements qu'elle permet, comme une charnière imparfaite.

Surfaces articulaires. — La surface radiale, allongée transversalement et très-irrégulière, présente : 1° en dehors, une large gorge, limitée en avant par une petite cavité glénoïde, et bornée, en arrière, par une excavation non articulaire qui reçoit un prolongement du troisième os dans le mouvement de flexion; 2° en dedans, un condyle d'une courbe plus étendue que la gorge précédente, et complété comme elle par une petite cavité glénoïde antérieure. — La surface carpienne, moulée exactement sur la surface radiale, offre en creux ce que celle-ci présente en relief, et *vice versa*.

Moyens d'union. — L'articulation radio-carpienne est assujettie par trois ligaments qui lui appartiennent en propre, et par quatre forts ligaments qui lui sont communs avec les articulations suivantes. Ceux-ci seront étudiés plus loin, après la description particulière de ces articulations.

Des *trois ligaments propres* à l'articulation radio-carpienne, l'un forme un gros funicule arrondi, étendu du radius au quatrième os, dans une direction oblique de haut en bas et de dehors en dedans, et caché sous le ligament commun postérieur. Le second (fig. 76, 5), beaucoup plus petit, se porte de l'os sus-carpien au côté externe de l'extrémité inférieure du radius, et est recouvert en partie par le ligament commun externe. Quand la synoviale est distendue par une hydropisie, elle peut faire hernie au côté externe du carpe, en passant entre ce petit ligament et le ligament commun postérieur. — Le troisième, fort délicat, mais constant, se trouve situé très-profondément sous ce dernier. Il s'insère d'une part, sur le radius près du premier ligament propre; d'autre part, sur le troisième os et sur le ligament interosseux qui unit l'os sus-carpien au deuxième os.

Synoviale. — Après avoir tapissé les trois ligaments indiqués ci-dessus et les quatre grands ligaments ou encore décrits, elle se prolonge entre les trois premiers os carpiens, pour aller revêtir la face supérieure des ligaments interosseux qui unissent ces différents os. Elle descend même le plus souvent dans l'articulation qui joint l'os sus-carpien au deuxième os. Mais il arrive aussi quelquefois que cette arthrodie possède une synoviale particulière.

ARTICULATION DES DEUX RANGÉES ENTRE ELLES. — C'est, comme la précédente jointure, une charnière imparfaite.

Surfaces articulaires. — Elles sont toutes deux allongées transversalement, fort irrégulières dans leur configuration et brisées en trois pièces. — L'inférieure offre : en

arrière, trois petits condyles placés côte à côte; en avant, deux facettes légèrement concaves. — La supérieure répond à la première par trois cavités glénoïdales et deux facettes convexes.

Moyens d'union. — On compte pour cette articulation, en sus des grands ligaments communs, *trois ligaments particuliers*. — Deux de ces ligaments, fort courts, sont situés en arrière du carpe sous le grand ligament commun postérieur. On les aperçoit facilement, après avoir détruit le ligament capsulaire, en fléchissant fortement le carpe. • Le plus fort s'étend verticalement de l'os interne de la rangée supérieure au second et au troisième os de la rangée métacarpienne; l'autre descend obliquement du deuxième os de la rangée antibrachiale sur le second de la rangée inférieure. • (Rigot.) — Le troisième ligament propre, beaucoup plus fort que les deux autres, se rend de l'os sus-carpien au premier os de la rangée inférieure et à la tête du métacarpien externe. Il se confond en dehors avec le grand ligament latéral externe; en dedans, avec le ligament commun postérieur. Son bord postérieur donne attache à l'arcade fibreuse qui complète la gaine carpienne. Ce même ligament possède aussi une branche qui se fixe sur le deuxième os de la rangée supérieure (fig. 76, 4).

Synoviale. — Elle tapisse tous les ligaments, et se prolonge en haut et en bas entre les os carpiens pour favoriser le glissement de leurs facettes articulaires. Deux prolongements supérieurs remontent entre les trois premiers os de la rangée antibrachiale pour aller revêtir la face inférieure des ligaments interosseux qui les réunissent. Deux autres prolongements descendent entre les os carpiens de la seconde rangée; l'externe, après avoir tapissé le premier ligament interosseux, passe entre celui-ci et le ligament antérieur correspondant, et vient communiquer avec la synoviale de l'articulation carpo-métacarpienne. L'interne forme un cul-de-sac qui s'appuie sur le ligament interosseux.

ARTICULATION CARPO-MÉTACARPIENNE. — Les os carpiens de la seconde rangée s'articulent avec l'extrémité supérieure des métacarpiens en formant une diarthrose planiforme.

Surfaces articulaires. — Ce sont, des deux côtés, des facettes planes, plus ou moins inclinées les unes sur les autres et continues entre elles. La plus grande, située au milieu, est généralement creusée d'une petite fossette synoviale fort peu profonde.

Moyens d'union. — Nous citerons encore les quatre grands ligaments communs, plus *six ligaments spéciaux*, deux antérieurs, deux postérieurs et deux interosseux.

Des *deux ligaments antérieurs* (fig. 75, 2, 2), l'un, dédoublé en deux bandelettes distinctes, unit le deuxième os au métacarpien principal; l'autre, caché par le ligament latéral externe, attache le premier os à la tête du métacarpien externe.

Les *deux ligaments postérieurs* décrits par Rigot ne nous semblent pas assez distincts du grand ligament postérieur pour que nous en fassions une description spéciale. Nous les citons ici pour mémoire.

Les *deux ligaments interosseux*, complètement oubliés par cet habile anatomiste, partent des interstices qui séparent le métacarpien médian des métacarpiens latéraux, et vont se réunir aux ligaments interosseux de la seconde rangée : ils sont gros et courts. Nous avons vu quelquefois manquer l'un ou l'autre.



FIG. 75. — Vue antérieure des articulations du carpe (*).

(*) 1, 1, ligaments antérieurs destinés à l'union des os carpiens de chaque rangée; 2, 2, ligaments antérieurs propres à l'articulation carpo-métacarpienne; 3, ligament commun externe; 4, ligament commun interne.

Synoviale. — Elle communique, par la voie indiquée plus haut, avec la synoviale de l'articulation précédente. Elle fournit un cul-de-sac supérieur qui va s'appuyer sur le ligament interosseux interposé aux deux derniers os carpiens de la seconde rangée. Deux culs-de-sac inférieurs descendent dans les arthrodies intermétacarpiennes.

LIGAMENTS COMMUNS AUX TROIS ARTICULATIONS PRÉCÉDENTES. — Ils sont au nombre de quatre, avons-nous dit : deux latéraux, un antérieur, un postérieur.

a. *Le ligament latéral externe* (fig. 75 et 76, 3) est un gros cordon funiculaire formé de deux ordres de fibres, les unes profondes, les autres superficielles, légèrement croisées en X. Il part de la tubérosité externe et inférieure du radius, descend verticalement sur le côté du carpe, envoie un faisceau au premier os de la rangée supérieure, abandonne un autre faisceau qui s'arrête sur l'os externe de la seconde rangée, et vient se terminer sur la tête du métacarpien correspondant. Traversé obliquement par l'extenseur latéral des phalanges, ce ligament recouvre les os carpiens externes. En avant, il s'unit avec le ligament capsulaire. Près de son extrémité inférieure, il se confond avec le fort ligament qui joint l'os sus-carpien au premier os de la rangée inférieure et à la tête du métacarpien externe.



FIG. 76. — Vue latérale des articulations carpiennes (*).

b. *Le ligament latéral interne* (fig. 75, 4), analogue au précédent et situé du côté opposé, se trouve être et plus large et plus épais. Il commence sur la tubérosité interne du radius, et se termine sur l'extrémité supérieure du métacarpien médian et du métacarpien interne, après s'être attaché, par deux faisceaux distincts, sur le troisième os carpien de la rangée supérieure et sur les deux derniers de la rangée métacarpienne. En rapport par sa face externe avec le tendon de l'extenseur oblique du métacarpe, ce ligament répond, par sa face profonde, aux membranes synoviales du carpe et aux os sur lesquels il prend des points d'attache. Par son bord antérieur, il s'unit au ligament capsulaire. Son bord opposé se confond intimement avec le ligament postérieur, dont il est impossible de le distinguer.

c. *Le ligament antérieur ou capsulaire* est un lien membraneux qui recouvre la face antérieure des articulations carpiennes. Son bord supérieur est attaché sur le radius. L'inférieur s'insère sur l'extrémité supérieure du métacarpien principal. Les deux bords droit et gauche s'unissent aux ligaments latéraux. Sa face externe est en rapport avec les tendons des muscles extenseurs antérieurs du métacarpe et des phalanges. Sa face interne, tapissée dans certains points par la membrane synoviale, adhère dans d'autres aux os carpiens et aux ligaments antérieurs qui les unissent les uns aux autres. Ce ligament, formé de fibres transversales plus ou moins obliques et croisées en sautoir, se prête par son ampleur aux mouvements de flexion du genou.

d. *Le ligament postérieur*, l'un des plus forts de l'économie animale, recouvre la face postérieure du carpe en nivelant les aspérités qui le hérissent. Il s'insère : en haut, sur la crête transversale qui surmonte la surface articulaire du radius; dans sa partie moyenne, sur tous les os carpiens; en bas, sur la tête du métacarpien principal.

(*) 1, 1, ligaments antérieurs réunissant entre eux les os carpiens de chaque rangée; 2, 2, ligaments antérieurs propres à l'articulation carpo-métacarpienne; 3, ligament commun externe; 4, l'un des ligaments propres à l'articulation des deux rangées (méta-carpo-méto-carpien); 5, l'un des ligaments propres à l'articulation radio-carpienne (radio-méto-carpien). — A, coulisse de glissement pratiquée sur la face externe de l'os sus-carpien pour le passage du biceps brachial externe du métacarpe.

Confondu en dedans avec le ligament latéral interne, uni en dehors au lien qui attache l'os sus-carpien au métacarpien externe et au deuxième os de la rangée supérieure du carpe, le ligament qui nous occupe se continue, par son extrémité inférieure, avec la bride carpienne qui soutient le tendon perforant. Sa face postérieure, parfaitement lisse, est tapissée par la synoviale tendineuse de la gaine carpienne.

MOUVEMENTS DES ARTICULATIONS CARPIENNES. — Le carpe est le centre de deux mouvements opposés très-étendus, la *flexion* et l'*extension*, auxquels s'ajoutent trois mouvements accessoires fort bornés, l'*adduction*, l'*abduction* et la *circumduction*.

Toutes les articulations carpiennes ne prennent point une part égale à l'exécution de ces mouvements. En effet, il est facile de constater qu'ils se passent principalement dans la diarthrose radio-carpienne et dans la charnière imparfaite qui réunit les deux rangées d'os carpiens. Chacune de ces articulations participe aux mouvements du carpe à peu près dans la même proportion, et toutes deux fonctionnent d'une manière identique. Leur mécanisme est des plus simples.

Dans la *flexion*, la première rangée roule d'avant en arrière sur le radius, la rangée inférieure se meut dans le même sens sur la supérieure, le métacarpe est porté en arrière et en haut, le ligament commun postérieur se relâche, le ligament capsulaire se tend, et les surfaces articulaires, celles de la seconde jointure surtout, s'écartent en avant les unes des autres. Dans l'*extension*, le métacarpe est ramené en bas et en avant par un mécanisme inverse. Ce mouvement s'arrête quand le rayon de l'avant-bras et celui du métacarpe se trouvent situés sur la même ligne verticale. On remarquera que dans la flexion ces rayons osseux ne se rapprochent pas directement l'un de l'autre; l'extrémité inférieure du métacarpe se porte toujours en dehors. On remarquera encore que les légers mouvements d'*abduction*, d'*adduction* et de *circumduction* du carpe ne sont possibles qu'au moment où le pied est fléchi sur l'avant-bras.

Quant aux diarthroses planiformes qui articulent entre eux les os carpiens d'une même rangée, elles ne permettent qu'un simple glissement des surfaces de contact; l'arthrodie carpo-métacarpienne se trouve absolument dans le même cas. La mobilité restreinte de ces diverses articulations ne peut donc avoir qu'une influence fort secondaire sur les mouvements généraux du carpe; mais elle les favorise néanmoins en permettant aux os carpiens de changer leurs rapports réciproques et de se prêter par là, pendant le jeu des deux charnières radio-carpienne et intercarpienne, à une coaptation plus exacte des plans articulaires qui les constituent.

Chez les autres animaux, les articulations carpiennes se présentent, dans leurs dispositions essentielles, avec les caractères que nous venons d'assigner aux animaux solipèdes. Ainsi, les quatre principaux lieux périphériques diffèrent peu de ceux qui appartiennent à ces animaux. On remarquera cependant que leur laxité permet chez le **Chien** et le **Chat** des mouvements latéraux assez étendus.

5° Articulations intermétacarpiennes.

Chaque métacarpien latéral s'articule avec le métacarpien médian au moyen de surfaces diarthrodiales et de surfaces synarthrodiales, pour la description desquelles nous renvoyons à la page 91. Un ligament interosseux, composé de faisceaux très-courts et très-forts, s'interpose aux surfaces synarthrodiales et les fixe solidement l'une à l'autre. Son ossification est un fait assez fréquent. Les facettes diarthrodiales sont maintenues en contact par le ligament précédent et par les ligaments carpiens

qui viennent s'insérer sur la tête des métacarpiens latéraux. — Les articulations intermétacarpiennes ne permettent qu'un mouvement de glissement vertical fort obscur.

Chez le **Bœuf**, il n'existe qu'une seule articulation intermétacarpienne, beaucoup plus simple encore que celles du cheval.

Chez le **Porc**, les quatre métacarpiens se correspondent, à leur extrémité supérieure, au moyen de petites facettes diarthrodiales qu'ils présentent par côté. Des faisceaux fibreux, dépendances des grands ligaments antérieur et postérieur du carpe, protègent en avant et en arrière ces articulations intermétacarpiennes. D'autres fibres, situées entre les faces adjacentes des métacarpiens, représentent de véritables ligaments interosseux.

Chez le **Chien** et le **Chat**, les quatre grands métacarpiens s'articulent entre eux de la même manière à peu près que ceux du porc. On doit observer cependant que leur mobilité est plus étendue.

6^e Articulation métacarpo-phalangienne.

Charnière parfaite formée par l'extrémité inférieure du métacarpien médian, d'une part, et d'autre part, par l'extrémité supérieure de la première phalange et les grands sésamoïdes.

Surfaces articulaires. — Du côté du métacarpien, deux condyles latéraux et une arête médiane à courbe antéro-postérieure. — Du côté de la première phalange, deux cavités glénoïdales et une gorge intermédiaire, prolongées en arrière sur la face antérieure des grands sésamoïdes. Brisée ainsi en trois pièces, la surface digitale se trouve dans d'excellentes conditions de solidité, parce que les pressions transmises à la région digitée sont atténuées et décomposées par l'élasticité naturelle des liens qui unissent ces trois pièces les uns aux autres.

Moyens d'union. — Ils se divisent en deux catégories : 1^o ceux qui joignent entre elles les pièces osseuses de la surface inférieure ; 2^o ceux qui maintiennent en rapport les deux surfaces articulaires opposées.

A. Les premiers ont reçu le nom générique de *ligaments sésamoïdiens*, et sont au nombre de six : un *ligament intersésamoïdien*, qui rassemble les deux os complémentaires de la surface digitale ; trois *ligaments sésamoïdiens inférieurs* et deux *latéraux*, chargés d'unir ces os à la première phalange.

a. Le *ligament intersésamoïdien* est constitué par de la substance fibro-cartilagineuse, qui semble être la gangue primitive dans laquelle les deux sésamoïdes se sont développés ; elle se répand, en effet, autour de ces os après s'être fixée solidement sur leur face interne. En arrière, ce ligament forme, en commun avec la face postérieure des sésamoïdes, la coulisse (fig. 78, 4) sur laquelle glisse les tendons fléchisseurs. Il occupe en avant le fond de la gorge articulaire intersésamoïdienne.

b. Les *ligaments sésamoïdiens inférieurs*, situés à la face postérieure de la première phalange, se distinguent en superficiel, moyen et profond.

Le *ligament superficiel* (fig. 78, 5), le plus long des trois, représente une bandelette étroite, aplatie d'avant en arrière. Il naît du milieu de la masse fibro-cartilagineuse qui complète en arrière la surface articulaire supérieure de la seconde phalange, et s'élève, en s'élargissant légèrement, jusqu'à la base des grands sésamoïdes, sur lesquels il s'insère en se confondant avec le ligament intersésamoïdien. Sa face posté-

rière, tapissée par la synoviale dite grande gaine sésamoïdienne, est recouverte par les tendons fléchisseurs. Il recouvre en partie le ligament moyen.

Le *ligament moyen*, triangulaire et rayonné, est formé de trois faisceaux particuliers : deux latéraux (fig. 78, 6), et un médian que l'on a généralement confondu avec le ligament superficiel, quoiqu'il s'en distingue nettement par son insertion inférieure. Fixés en commun aux empreintes postérieures de la première phalange, ces trois faisceaux montent en divergeant sur la base des sésamoïdes et y prennent leur insertion supérieure.

Le *ligament profond* est constitué par deux petites bandelettes cachées sous le ligament moyen. Minces, courtes, aplaties d'avant en arrière et croisées en sautoir, ces bandelettes se fixent, d'une part, sur la base des grands sésamoïdes, d'autre part, sur l'extrémité supérieure de la première phalange, près du contour de sa surface articulaire. Ce ligament est tapissé à sa face antérieure par la synoviale de l'articulation (1).

c. Les *ligaments sésamoïdiens latéraux* sont représentés par deux minces lamelles, étendues de la face externe de chaque grand sésamoïde au tubercule d'insertion que la première phalange présente sur le côté de son extrémité supérieure. Ils sont recouverts par les vaisseaux et les nerfs digités, par la bride fibreuse qui se détache du ligament suspenseur du boulet pour se porter sur le tendon de l'extenseur antérieur des phalanges, et par le faisceau superficiel du ligament métacarpo-phalangien latéral. A leur face interne, ils sont revêtus par la membrane synoviale.

B. Les ligaments destinés à réunir les deux surfaces articulaires de la jointure métacarpo-phalangienne sont au nombre de quatre : deux latéraux, un antérieur, un postérieur.

a. Chaque *ligament latéral* comprend deux faisceaux, l'un superficiel, l'autre profond, solidement unis ensemble par leurs faces adjacentes. Le faisceau superficiel (fig. 79, 1) commence sous le bouton du métacarpien latéral, en s'attachant sur le métacarpien principal, et descend verticalement pour se terminer à l'extrémité supérieure de la première phalange. Il recouvre l'insertion phalangienne du ligament sésamoïdien latéral et le faisceau profond. — Celui-ci, attaché supérieurement dans l'excavation latérale de l'extrémité inférieure du métacarpien principal, se dirige en rayonnant sur le grand sésamoïde et l'extrémité supérieure de la première phalange, où il se fixe en confondant ses fibres avec celles du ligament sésamoïdien latéral. Ce faisceau est tapissé à sa face interne par la synoviale articulaire.

b. Le *ligament antérieur* appartient à la classe des ligaments capsulaires. C'est une expansion membraniforme très-résistante qui enveloppe la face antérieure de l'articulation. Attachée par son bord supérieur sur le contour antérieur de la surface métacarpienne, et par son bord inférieur sur la première phalange, cette expansion se confond par côté avec les ligaments latéraux. Elle est recouverte par les tendons extenseurs des phalanges, qui glissent à sa surface au moyen de petites bourses séreuses. Sa face interne adhère dans toute son étendue à la capsule synoviale.

c. Le *ligament postérieur* (2), nommé très-heureusement *ligament suspenseur du boulet* (fig. 78, 2), représente une longue et forte lanière formée de tissu fibreux blanc, et contenant souvent des faisceaux charnus dans son épaisseur. Cette lanière,

(1) Les deux bandelettes latérales décrites par Rigol comme faisant partie de ce ligament appartiennent aux faisceaux latéraux du ligament moyen.

(2) Il répond, chez l'homme, avec deux muscles qui le longent, par côté, aux muscles inter-osseux métacarpiens. (Voyez les muscles du pied.)

comprise entre les deux métacarpiens latéraux, en arrière du métacarpien médian, est mince tout à fait à son origine ; mais elle se renfle bientôt et conserve sa grande épaisseur dans l'étendue du quart supérieur. Sur une coupe, elle paraît formée de deux portions superposées et très-adhérentes l'une à l'autre. La portion superficielle, la plus

mince, commence par trois petites branches qui se fixent sur le premier et le deuxième os de la rangée inférieure carpienne ; la portion profonde, beaucoup plus épaisse, s'attache à la face postérieure du métacarpien principal sur une longueur de 2 centimètres environ. C'était à tort que l'on avait écrit que le ligament suspenseur du boulet se continue avec le ligament commun postérieur du carpe ; il en est, au contraire, bien distinct. La bride carpienne ou aponévrose palmaire profonde de l'homme est seule en continuité directe avec le ligament commun postérieur du carpe. Le ligament suspenseur du boulet est bifide à son extrémité inférieure ; et ses deux branches, après s'être fixées sur le sommet des os sésamoïdes, donnent naissance à deux brides fibreuses qui se dirigent en avant et en bas pour se réunir, chacune de leur côté, au tendon de l'extenseur antérieur des phalanges. Il est en rapport, par sa face postérieure, avec le tendon perforant et sa bride carpienne ; par sa face antérieure, avec le métacarpien médian, des artères et des veines ; par ses bords, avec deux petits muscles interosseux, les métacarpiens latéraux, les vaisseaux et les nerfs digités.

Synoviale.— Cette membrane se prolonge en cul-de-sac entre les branches terminales du ligament précédent. C'est

la distension de ce cul-de-sac qui produit les molettes articulaires.

Mouvements. — L'articulation métacarpo-phalangienne permet l'*extension* et la *flexion* du doigt, et quelques légers mouvements de latéralité quand le rayon osseux mobile est porté aux limites de la flexion.

Chez le **Bœuf**, le **Mouton** et la **Chèvre**, l'articulation métacarpo-phalangienne constitue une double charnière, qui ressemble assez au ginglyme simple des animaux solipèdes.

On compte trois ligaments intersésamoïdiens : deux latéraux, ayant pour destination d'unir l'un avec l'autre les grands sésamoïdes de chaque doigt ; un médian, qui joint entre eux les sésamoïdes internes. — L'appareil ligamenteux sésamoïdien inférieur est loin d'offrir le même développement que chez le cheval ; il se réduit pour chaque doigt à quatre petites bandelettes qui rappellent assez bien le ligament profond de ce dernier animal, tel qu'il a été décrit par Rigot : deux bandelettes latérales se portent directement des sésamoïdes à l'extrémité supérieure de la première phalange ; les deux autres, situées entre les premières, s'entrecroisent en X et se confondent avec celles-ci par leurs extrémités. — Un ligament sésamoïdien latéral unit la première phalange au sésamoïde externe.

Il existe pour chaque doigt deux ligaments métacarpo-phalangiens latéraux : un externe, analogue à celui du cheval, mais moins compliqué, s'attache par son extré-

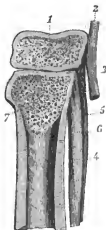

FIG. 77. — Coupe médiane de la rangée inférieure du carpe, du métacarpe et du ligament suspenseur du boulet (*).

(*) 1, grand os ; 2, ligament commun postérieur du carpe ; 3, bride destinée au perforant ; 4, ligament suspenseur du boulet ; 5, sa couche superficielle ; 6, sa couche profonde ; 7, métacarpe principal.

mité inférieure sur la première phalange seulement ; un autre interne, fixé supérieurement dans le fond de l'échancrure interarticulaire du métacarpien, s'insère, d'autre part, sur la face interne de la première phalange, en confondant ses fibres avec celles du *ligament interdigité supérieur*. — Ce dernier ligament, situé entre les deux premières phalanges, se trouve constitué par des fibres courtes et croisées en sautoir, attachées sur les empreintes qui couvrent en partie la face interne des deux premiers os phalangiens. Chez le *Mouton*, ce ligament interdigité n'existe qu'à l'état de vestiges, et chaque ligament métacarpo-phalangien interne donne naissance, près de son insertion phalangienne, à une bride fibreuse qui se dirige en arrière, sort de l'espace interdigité et se termine à l'osset de l'ergot, qu'il soutient. — Le *ligament antérieur ou capsulaire*, unique comme chez les solipèdes, réunit les deux ligaments latéraux externes. — Le *ligament suspenseur du boulet*, simple supérieurement, se divise inférieurement en huit rameaux : deux vont se réunir au tendon perforé, pour former avec lui le double anneau dans lequel passent les deux branches du perforant. Quatre autres rameaux, accolés deux à deux, se rendent au sommet des grands sésamoïdes. Celui qui est destiné à chaque sésamoïde externe envoie sur le côté de la première phalange une bride de renforcement pour le tendon extenseur propre du doigt. Les deux derniers, profonds et médians, descendent dans l'échancrure interarticulaire du métacarpe après s'être réunis en un seul faisceau ; ils passent ensuite entre les deux ligaments métacarpo-phalangiens internes, se séparent l'un de l'autre et se dirigent en bas et en avant sur le côté interne de la première phalange, pour se joindre au tendon extenseur propre de chaque doigt.

Dans le *Porc*, le *Chien* et le *Chat*, on trouve pour chaque articulation métacarpo-phalangienne : une synoviale propre ; un ligament intersésamoïdien ; un ligament sésamoïdien inférieur composé de deux bandelettes croisées ; deux petits ligaments sésamoïdiens latéraux ; deux ligaments métacarpo-phalangiens latéraux, attachés inférieurement sur la première phalange et les sésamoïdes ; un ligament capsulaire antérieur, au centre duquel on rencontre un petit noyau osseux, sorte de sésamoïde antérieur sur lequel glisse l'une des branches du tendon extenseur commun des doigts. Le ligament suspenseur du boulet est remplacé par de véritables muscles interosseux palmaires (voyez les *Muscles du pied antérieur*). Quelques fibres situées entre les premières phalanges des grands doigts, chez le porc, rappellent le ligament interdigité supérieur du bœuf.

Chez l'*Homme*, la cavité de l'extrémité supérieure de la première phalange est complétée par un ligament glénoïdien. Les ligaments glénoïdiens des quatre premiers doigts sont réunis entre eux par un ligament transverse du métacarpe. Les articulations sont consolidées par deux ligaments latéraux. — Les articulations métacarpo-phalangiennes de l'homme permettent les mouvements de flexion et d'extension, ainsi que les mouvements d'abduction et d'adduction ; mais ces derniers sont limités par les ligaments latéraux.

7° Articulation de la première phalange avec la seconde, ou première articulation interphalangienne.

C'est une charnière imparfaite.

Surfaces articulaires. — Sur l'extrémité inférieure de la première phalange, deux condyles latéraux séparés par une gorge. Sur la face supérieure de la deuxième phalange, deux cavités glénoïdales et un relief antéro-postérieur.

Cette dernière surface est complétée en arrière par un fibro-cartilage, dit *glénoidien*, très-dense et très-épais, faisant aussi l'office de ligament. En effet, il est attaché, d'une part, sur la seconde phalange, entre la surface articulaire supérieure et l'espèce de sésamoïde fixe qui la borde en arrière; et il s'insère, d'autre part, sur la première phalange au moyen de six brides fibreuses (fig. 79, 4, 5, 6): deux supérieures qui embrassent les ligaments sésamoïdiens inférieur moyen et superficiel, deux moyennes et deux inférieures qui gagnent les côtés de l'extrémité inférieure de la première phalange. Ce fibro-cartilage, moulé en avant sur la surface articulaire de ce dernier os, forme par sa face postérieure une surface de glissement pour le tendon perforant (fig. 78, 8). Il se confond par côté avec les deux branches du perforé, et reçoit dans le milieu de son bord supérieur l'insertion du ligament sésamoïdien inférieur superficiel.

Moyens d'union. — Deux ligaments latéraux (fig. 79, 7), auxquels s'ajoutent, en arrière, le fibro-cartilage qui vient d'être décrit, et en avant, le tendon de l'extenseur antérieur des phalanges. Ces ligaments, larges et épais, obliques de haut en bas et d'avant en arrière, s'insèrent supérieurement sur les tubercules latéraux que la première phalange présente à son extrémité inférieure. Ils s'attachent en bas sur les côtés de la seconde phalange. Leurs fibres les plus inférieures se prolongent même au delà de cet os pour gagner les extrémités du petit sésamoïde, et constituer les ligaments latéraux postérieurs de l'articulation du pied.

Synoviale. — Cette membrane tapisse le tendon de l'extenseur antérieur des phalanges, les ligaments latéraux et le fibro-cartilage glénoidien. Elle forme en arrière un cul-de-sac qui remonte entre celui-ci et la face postérieure de la première phalange.

Mouvements. — Cette charnière imparfaite est le siège de deux mouvements principaux : l'*extension* et la *flexion*. Elle permet encore le *pivotement* de la seconde phalange sur la première et quelques *mouvements latéraux*.

FIG. 78. — Vue postérieure des articulations métatarso-phalangienne et interphalangienne (*).

Chez le **Bœuf**, le **Mouton** et la **Chèvre**, le fibro-cartilage glénoidien, confondu avec le perforé, n'est attaché sur la première phalange que par deux brides latérales. Le ligament latéral interne comprend deux faisceaux : un très-court qui s'arrête sur la deuxième phalange, et un autre très-long qui descend jusque sur la face interne du troisième phalangien. L'externe est fort mince et se prolonge aussi sur la dernière phalange; en sorte que les deux dernières articulations interphalangiennes de chacun des doigts

(*) 1, coupe de la bride tarsienne destinée au tendon perforant; 2, ligament suspensif du bolet; 3, 3, ses deux branches terminales; 4, surface de glissement pour les tendons fléchisseurs formée par la face postérieure des grands sésamoïdes et le ligament ant-sésamoïdien; 5, ligament sésamoïdien inférieur superficiel; 6, 6, faisceaux latéraux du ligament sésamoïdien inférieur moyen; 7, 7, brides supérieures du fibro-cartilage glénoidien de la première articulation interphalangienne; 8, surface de glissement pour le perforant formée par le fibro-cartilage de la deuxième phalange; 9, 9, l'insertion au petit sésamoïde du ligament latéral postérieur de l'articulation du pied. — A, A, coupe des branches terminales du tendon perforé; B, face postérieure du petit sésamoïde.

sont assujetties par deux ligaments latéraux communs, qui correspondent exactement, par leur position et leurs attaches inférieures, aux ligaments latéraux antérieurs de l'articulation du pied des solipèdes.

Chez le **Chien** et le **Chat**, le cartilage glénoïdien, également confondu par sa face postérieure avec le perforé, n'adhère à la première phalange que par quelques tractus cellulés. Les deux ligaments latéraux se portent, chacun de leur côté, de l'extrémité inférieure de la première phalange à l'extrémité supérieure de la seconde.

Chez le **Porc**, même disposition à peu près que chez les carnassiers. On remarquera cependant que le ligament latéral externe se comporte à peu près comme chez le cheval, c'est-à-dire que ses faisceaux les plus antérieurs se prolongent jusqu'à l'extrémité externe du petit sésamoïde.

8^e Articulation de la seconde phalange avec la troisième, ou deuxième articulation interphalangienne, ou articulation du pied.

Pour former cette charnière imparfaite, la deuxième phalange s'oppose à la troisième et au petit sésamoïde.

Surfaces articulaires. — Sur la face inférieure de la deuxième phalange, deux condyles latéraux et une gorge médiane. — Sur la face supérieure de la troisième



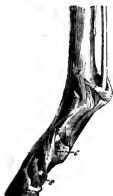

FIG. 79. — Vue latérale des articulations métatarso-phalangienne et interphalangiennes (*).

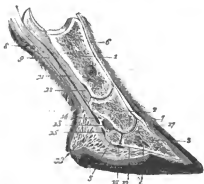

FIG. 80. — Coupe longitudinale et verticale de la région digitée, montrant la disposition des synoviales articulaires et tendineuses (**).

phalange et du petit sésamoïde, deux cavités glénoïdales séparées par un relief antéro-postérieur. Les deux pièces osseuses qui forment cette dernière surface s'articulent entre elles par arthroïdie; le petit sésamoïde présente, à cet effet, une facette allongée,

(*) Cette figure et la précédente, quoique prises sur le membre postérieur, représentent exactement la disposition des jointures du doigt dans le membre antérieur. Il y a, en effet, similitude parfaite entre celles-ci et les articulations analogues du membre abdominal. — 1, faisceau superficiel du ligament latéral externe de l'articulation métatarso-phalangienne; 2, branche sésamoïdienne du faisceau profond; 3, branche phalangienne du même; 4, bride supérieure du fibro-cartilage glénoïdial; 5, bride moyenne du même; 6, bride inférieure du même; 7, ligament latéral de la première articulation interphalangienne; 8, ligament latéral postérieur de l'articulation du pied; 9, ligament latéral antérieur de la même.

(**) 1, première phalange; 2, deuxième phalange; 3, troisième phalange; 4, sinus semi-lunaire de cette dernière; 5, petit sésamoïde; 6, tendon de l'extenseur antérieur des phalanges; 7, son insertion à la troisième phalange; 8, tendon du perforé; 9, id. du perforant; 10, son insertion à la troisième phalange; 11, ligaments sésamoïdiens inférieurs; 12, cul-de-sac postérieur de la première synoviale interphalangienne; 13, id. de la deuxième; 14, cul-de-sac inférieur de la grande gaine sésamoïdienne; 15, cul-de-sac supérieur de la petite gaine sésamoïdienne; 16, cul-de-sac inférieur de la même; 17, coupe du boursillet; 18, id. du coussinet plantaire.

sur son bord antérieur; l'os du pied, une facette analogue, sur le contour postérieur de la surface articulaire principale.

Moyens d'union. — Cinq ligaments : un impair et interosseux qui joint le sésamoïde à l'os du pied; quatre pairs et latéraux, distingués en antérieurs et postérieurs.

a. *Ligament interosseux* (fig. 78, 10). — Il est formé de fibres très-courtes qui s'insèrent, en arrière, dans la rainure antérieure du petit sésamoïde, en avant, sur le bord postérieur et la face inférieure de la troisième phalange. Ce ligament est tapissé sur sa face supérieure par la synoviale articulaire, et sur sa face inférieure par la petite gaine sésamoïdienne.

b. *Ligaments latéraux antérieurs* (fig. 79, 9). — Ce sont deux larges faisceaux épais et courts, attachés par leur extrémité supérieure sur les empreintes latérales de la seconde phalange, et par leur extrémité inférieure dans les deux cavités creusées à la base de l'éminence pyramidale de l'os du pied. Chaque ligament est recouvert en partie par le fibro-cartilage complémentaire de ce dernier os, et semble faire corps avec lui. Son bord antérieur se continue avec le tendon de l'extenseur commun des phalanges. Sa face interne est tapissée par la synoviale qui lui adhère intimement.

c. *Ligaments latéraux postérieurs* (fig. 78, 9, 9; 79, 8). — Ils ont été déjà indiqués. On sait que chacun d'eux se trouve constitué par les fibres les plus inférieures du ligament latéral de la première articulation interphalangienne, lesquelles fibres, après s'être attachées sur la seconde phalange, se réunissent en un cordon fibreux sensiblement élastique. Ce cordon se fixe principalement sur l'extrémité et le bord supérieur du sésamoïde, en s'unissant à celui du côté opposé, et en formant ainsi une sorte de bourrelet complémentaire qui agrandit la surface articulaire sésamoïdienne. Il envoie encore un court faisceau sur l'apophyse rétroscapulaire, et une petite bride à la face interne du fibro-cartilage latéral. Caché en partie par celui-ci et par le coussinet plantaire, ce ligament est tapissé en dedans par la synoviale articulaire.

Synoviale. — Cette membrane descend sous les facettes qui unissent le petit sésamoïde à l'os du pied. Elle présente en arrière un vaste cul-de-sac qui remonte à la face postérieure de la seconde phalange, et qui s'adosse aux deux gaines sésamoïdiennes (fig. 80, 13). Elle en forme un autre beaucoup plus petit en se prolongeant entre les deux ligaments latéraux du même côté. Celui-ci se dilate fort souvent, et l'on est exposé à l'ouvrir dans l'opération du javart cartilagineux.

Mouvements. — Ils répètent exactement ceux de la première articulation interphalangienne.

Chez le **Mouton** on trouve : 1° un ligament interosseux pour unir le petit sésamoïde à la troisième phalange; 2° deux ligaments latéraux antérieurs commençant, ainsi qu'il a déjà été dit, sur la première phalange; 3° deux ligaments latéraux postérieurs, allant de la face postérieure du deuxième phalangien au petit sésamoïde (l'interne est jaune et élastique); 4° un ligament antérieur, impair, élastique, attaché en haut sur l'extrémité supérieure de la deuxième phalange; fixé en bas sur la troisième, entre l'insertion de l'extenseur commun des doigts et celle du ligament latéral antérieur interne; 5° un ligament interdigité inférieur, situé entre les deux phalanges unguéales, dont il borne l'écartement. Ce ligament, formé de fibres parallèles qui s'étendent transversalement d'un petit sésamoïde à l'autre, est tapissé sur sa face inférieure par la peau de l'espace interdigité. Sa face supérieure répond à un coussinet adipeux. — Chez le **Bœuf**, le ligament latéral antérieur externe, large et rayonné, se trouve presque entièrement recouvert par la longue branche du tendon extenseur propre du

doigt, à laquelle il adhère très-intimement. Quant au ligament interdigité, il se présente avec une disposition beaucoup moins simple que celle indiquée plus haut chez le mouton. Ce ligament, formé de fibres entrecroisées sur la ligne médiane, se divise à ses extrémités en deux faisceaux : l'un, supérieur, passe sur le tendon du muscle perforant, auquel il sert de bride d'assujettissement, et va se fixer en dehors de l'extrémité inférieure de la première phalange, après avoir contracté des adhérences très-intimes avec une forte bride fibreuse qui descend de la région métacarpienne postérieure, et dont nous parlerons avec plus de détails en décrivant les muscles; l'autre, inférieur, plus court que le précédent, s'attache sur l'extrémité interne du petit sésamoïde et sur la face interne du troisième phalangien, en se confondant avec le tendon perforant, le coussinet plantaire et le derme de la membrane kératogène.

Chez le **Porc**, on rencontre pour l'affermissement de la seconde articulation interphalangienne : 1° deux ligaments latéraux, se portant des faces latérales de la deuxième phalange aux faces externe et interne de la troisième; 2° un troisième ligament, qui représente exactement l'un des ligaments latéraux postérieurs de l'articulation du pied du cheval; ce ligament descend, en effet, de l'extrémité inférieure de la première phalange sur l'extrémité externe du petit sésamoïde. Son analogue du côté interne semble manquer tout à fait. De plus, il existe dans les grands doigts un ligament antérieur jaune et élastique, en tout semblable à celui des Ruminants.

Chez le **Chien**, les deux dernières phalanges sont unies entre elles par deux ligaments latéraux d'une disposition très-simple. Un troisième ligament, formé de tissu élastique, divisé en deux moitiés latérales et situé en avant de l'articulation, remplit l'office d'un ressort, qui produit mécaniquement la rétraction de l'ongle, quand les muscles fléchisseurs cessent de se contracter. Chez le **Chat**, ce ligament jaune est très-énergique. On remarque encore dans cet animal une obliquité assez marquée des poulies articulaires par lesquelles les deux phalanges se correspondent, disposition qui permet à l'ongle de venir se loger entre deux doigts quand il se relève, et qui favorise ainsi sa rétraction.

La seconde articulation interphalangienne du **Chien** et du **Chat** se distingue encore par une autre disposition essentielle. La surface articulaire de la troisième phalange est en effet complétée par un fibro-cartilage glénoïdien analogue à celui de la première articulation, mais beaucoup plus épais. Ce fibro-cartilage (voy. MUSCLES DE LA MAIN), fixé sur la saillie postérieure de la troisième phalange, sert, par sa face inférieure, de poulie de renvoi pour le tendon du perforant, et joue, avec la saillie de la phalange précitée, le rôle du petit sésamoïde des autres animaux.

Les articulations interphalangiennes de l'**Homme** sont conformées sur le même plan que les articulations métacarpo-phalangiennes. Elles sont consolidées par un ligament glénoïdien et par des ligaments latéraux. Elles ne permettent que deux mouvements : la *flexion* et l'*extension*.

ART. V. — ARTICULATIONS DES MEMBRES POSTÉRIEURS.

1° Articulations du bassin.

A. Articulation sacro-iliaque (fig. 81). — C'est une articulation paire qui établit l'union du membre postérieur avec le rachis, et qui est formée par le sacrum et le coxal. Elle appartient au genre arthrodie.

Surfaces articulaires. — Sur le sacrum, la facette diarthrodiale irrégulière, dite auriculaire, taillée sur les côtés et près de la base de l'os. — Sur le coxal, la facette analogue située à la face interne de l'ilium.

Moyens d'union. — Quatre ligaments, que nous appellerons, à l'exemple de Rigot : *sacro-iliaque, ilio-sacré supérieur, ilio-sacré inférieur et sacro-sciatique.*

a. *Ligament sacro-iliaque.* — C'est un ligament composé de gros faisceaux fibreux qui enveloppent l'articulation de toutes parts, en s'attachant solidement par leurs extrémités sur les empreintes dispersées autour des facettes diarthrodiales. La moitié inférieure de ce ligament est recouverte par le muscle psoas iliaque. Sa moitié postérieure (1), beaucoup plus forte que la précédente, se trouve cachée par l'ilium et donne attache à l'ilio-spinale.

b. *Ligament ilio-sacré supérieur.* — Funicule gros et court qui, de l'angle interne de l'ilium, se porte en arrière pour se fixer sur l'épine sacrée où il confond ses fibres avec celles du ligament sur-épineux dorso-lombaire.

c. *Ligament ilio-sacré inférieur.* — C'est un lien membraneux très-résistant, triangulaire, formé de fibres parallèles obliques de haut en bas et d'avant en arrière. Il s'attache, par son bord antérieur, sur la moitié supérieure du bord ischiatique et sur l'angle interne de l'ilium, en se confondant avec le ligament précédent. Son bord inférieur s'insère sur la lèvre rugueuse qui borde le sacrum latéralement. Son bord postérieur s'unit à l'aponévrose qui recouvre les muscles coccygiens. Sa face externe est en rapport avec le fessier principal et le long vaste. Sa face interne répond au muscle sacro-coccygien latéral.

d. *Ligament sacro-sciatique ou ischiatique* (fig. 81, 2). — C'est une vaste expansion membraneuse qui est située sur le côté du bassin, entre le sacrum et le coxal, et qui sert plutôt d'appareil de clôture pour la cavité pelvienne que de moyen d'assujettissement destiné à assurer la solidité de l'articulation sacro-iliaque. Sa forme, irrégulièrement quadrilatère, a permis de diviser sa circonférence en quatre bords : un supérieur, attaché sur la crête rugueuse et latérale du sacrum ; un inférieur, fixé sur la crête sus-cotyloïdienne, ainsi que sur la tubérosité ischiatique, et formant par la partie comprise entre ces deux insertions, avec la petite échancrure sciaticque, l'ouverture par laquelle sortent du bassin le muscle obturateur interne ; un antérieur, mal délimité, circonscrivant avec la grande échancrure sciaticque l'ouverture qui livre passage aux vaisseaux fessiers, aux nerfs de même nom et aux nerfs sciaticques ; un postérieur, se dédoublant en deux lames qui embrassent le muscle demi-membraneux, et se confondant supérieurement avec l'aponévrose d'enveloppe des muscles coccygiens. La face externe de ce ligament, parcourue par les nerfs sciaticques, est recouverte par les muscles long vaste et demi-tendineux, qui prennent sur lui de nombreuses insertions. Sa face interne, tapissée en avant par le péritoine, se trouve en rapport postérieurement avec les muscles ischio-coccygien et ischio-anal, auxquels elle donne attache.

Synoviale. — Elle tapisse le ligament sacro-iliaque, et ne fournit qu'une petite quantité de synovie.

Mouvements. — Les deux articulations sacro-iliaques étant le centre vers lequel viennent converger tous les efforts d'impulsion qui sont communiqués au tronc par les membres postérieurs, ces jointures ne pouvaient offrir une grande mobilité, qui

(1) Elle représente le ligament sacro-iliaque interosseux de l'homme. La moitié inférieure répond au ligament sacro-iliaque antérieur.

se fût opposée à la transmission intégrale de la quantité de mouvement. Aussi ne permettent-elles qu'un glissement fort restreint des surfaces articulaires; et l'union par diarthrose du sacrum et des coxaux semble-t-elle avoir pour destination exclusive de prévenir les fractures auxquelles ces os eussent été incessamment exposés s'ils eussent été attachés ensemble d'une manière plus intime.

B. Articulation des deux coxaux entre eux, ou symphyse ischio-pubienne. — Les deux coxaux sont unis l'un à l'autre par toute l'étendue du bord interne des pubis et des ischiums. Cette articulation représente, dans le jeune âge, une véritable amphiarthrose assujettie par un cartilage interosseux et des trousseaux de fibres périphériques.

Le cartilage, solidement fixé aux petites rugosités qui hérissent les surfaces articulaires adjacentes, s'ossifie, comme les cartilages suturaux, quand l'animal avance en âge. Aussi les deux coxaux sont-ils constamment soudés l'un à l'autre chez les solipèdes adultes.

Les faisceaux fibreux périphériques s'étendent transversalement d'un os à l'autre, au-dessus et au-dessous de la symphyse. Ceux qui occupent la face inférieure sont incomparablement plus forts et plus abondants que les autres.

Les mouvements de cette articulation sont des plus restreints, et dépendent uniquement de l'élasticité du cartilage interosseux. On observera qu'ils deviennent nuls après l'ossification de celui-ci.

La soudure des deux coxaux est très-lente à s'effectuer chez la *chatte*, la *chienne*, la *truie*, la *vache*, la *brebis* et la *chèvre*.

2^e Articulation coxo-fémorale.

C'est une énarthrose formée par la réception de la tête du fémur dans la cavité cotyloïde du coxal.

Surfaces articulaires. — La cavité cotyloïde représente, comme on le sait, un segment de sphéroïde creux, profondément échancré du côté interne, et pourvu à son fond d'une large dépression, dont la moitié interne est préposée à l'insertion d'un des ligaments interosseux, tandis que la moitié externe joue le rôle de fossette synoviale. Cette dépression n'est point revêtue de cartilage et communique par l'échancrure interne avec la gouttière inférieure du pubis. — On remarquera que le sourcil de la cavité cotyloïde est bordé par un fibro-cartilage complémentaire nommé *bourrelet cotyloïdien*. Ce fibro-cartilage n'est pas interrompu au niveau de l'échancrure précédemment indiquée; il franchit cette échancrure en formant une bride remarquable (fig. 81, 5), qui la convertit en un trou par lequel passent le ligament pubio-fémoral et les vaisseaux de l'articulation. Fixé par son bord adhérent sur le pourtour de la cavité cotyloïde, le bourrelet qui nous occupe se trouve tapissé par la synoviale sur ses faces et son bord libre. Il présente sa plus grande épaisseur en avant et en dedans.

Quant à la tête fémorale, nous rappellerons qu'elle est exactement moulée sur la cavité précédente, et qu'elle se trouve creusée comme elle d'une fossette rugueuse, occupée tout entière par l'insertion des ligaments interarticulaires.

Moyens d'union. — Cette jointure est affermie par une capsule périphérique et par deux liens interarticulaires qui constituent les ligaments coxo-fémoral et pubio-fémoral.

a. Ligament capsulaire (fig. 81, 4). — C'est un manchon membraneux tout à fait

semblable à la capsule de l'articulation scapulo-humérale, embrassant la tête du fémur par son ouverture inférieure, et s'attachant, par son ouverture opposée, sur le sourcil de la cavité cotyloïde et sur le fibro-cartilage qui protège celui-ci. Ce ligament, formé de fibres entrecroisées, est renforcé en avant par un faisceau oblique qui descend sur le corps du fémur avec le muscle grêle antérieur pour se fixer auprès de ce muscle. Sa face interne est tapissée par la synoviale articulaire. Sa face externe répond, par l'intermédiaire de pelotons adipeux : en avant, aux muscles grêle antérieur et droit antérieur de la cuisse; en arrière, aux jumeaux et à l'obturateur interne; en dehors et en haut, au petit fessier; en dedans et en bas, à l'obturateur externe.

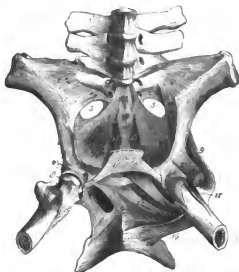

FIG. 81. -- Articulations sacro-iliaque et coxo-fémorale, avec les petits muscles profonds qui enveloppent cette dernière (*).

b. Ligament coxo-fémoral (fig. 81, 6). — Gros et court funicule, de forme triangulaire, situé profondément entre les deux surfaces osseuses, qu'il ne saurait, malgré sa brièveté, maintenir exactement rapprochées l'une contre l'autre, en l'absence des autres liens musculaires ou ligamenteux qui enveloppent l'articulation. Son insertion supérieure occupe la moitié interne de l'arrière-fond de la cavité cotyloïde. Son extrémité inférieure se confond avec le ligament pubio-fémoral, et se fixe avec lui dans la fossette rugueuse de la tête du fémur. Il est enveloppé par la membrane synoviale.

c. Ligament pubio-fémoral (fig. 81, 7, 8). — Ce ligament, plus long et plus fort que le précédent, prend naissance sur le tendon pubien des muscles abdominaux et sur le bord antérieur du pubis. Il se dirige en dehors, en se logeant dans la gouttière inférieure de cet os, s'engage dans l'échancrure interne de la cavité cotyloïde, s'infléchit par en bas sur la bride fibreuse qui convertit cette échancrure en trou, et s'accôle au

(*) 1, ligament sacro-iliaque; 2, ligament sacro-spinosus; 3, grande échancrure sciatique; 4, partie antérieure du ligament capsulaire de l'articulation coxo-fémorale; 5, bride interne du bœuvet cotyloïdien; 6, ligament coxo-fémoral; 7, ligament pubio-fémoral; 8, son insertion au fémur; 9, muscle petit fessier; 10, origine du muscle droit antérieur de la cuisse; 11, muscle grêle antérieur; 12, muscle obturateur externe; 13, muscle carré crural; 14, muscle sacro-spinosus; 15, muscle sacro-coccygien inférieur.

ligament précédent pour opérer son insertion dans la fossette creusée sur la tête du fémur. Le ligament pubio-fémoral, compris dans sa portion pubienne entre les deux branches du pectiné, est tapissé par la synoviale dans sa portion interarticulaire.

Synoviale. — Cette membrane est très-étendue, tapisse la face interne du ligament capsulaire avec le bourrelet cotyloïdien et se réfléchit sur les ligaments interarticulaires pour former autour d'eux un revêtement séreux vaginal. Elle se prolonge même dans la fossette synoviale qui occupe le centre de la cavité cotyloïde.

Mouvements. — L'articulation coxo-fémorale est une des jointures qui jouissent des mouvements les plus variés et les plus étendus. Elle permet, en effet, la *flexion*, l'*extension*, l'*abduction*, l'*adduction*, la *circumduction* et la *rotation* de la cuisse sur le bassin. Le mécanisme de ces divers mouvements est des plus simples et ne donne lieu à aucune considération particulière.

Les animaux domestiques autres que les solipèdes se distinguent par l'absence complète de ligament pubio-fémoral. Aussi les mouvements d'abduction, bornés chez ces derniers par la tension du ligament en question, sont-ils beaucoup plus étendus chez les autres. C'est l'absence de ce ligament qui explique la facilité avec laquelle les grands ruminants donnent les coups de pied de côté désignés sous le nom de *coups de pied en vache*.

Chez l'*Homme*, la tête fémorale est plus détachée que dans les animaux domestiques, et la cavité cotyloïde, entourée du bourrelet cotyloïdien, plus profonde. Le fémur est uni au coxal : 1° par un ligament capsulaire, et 2° par un ligament triangulaire fixé, en haut, sur le bourrelet cotyloïdien au niveau de l'échancrure cotyloïdienne, et, en bas, dans une dépression de la tête du fémur. Ainsi que l'ont démontré les frères Weber, la pression atmosphérique est un adjuvant puissant de ces moyens d'union.

L'articulation coxo-fémorale de l'homme permet des mouvements plus étendus que celle des animaux, l'abduction et l'adduction surtout peuvent être portées jusqu'à 90 degrés.

3° Articulation fémoro-tibiale (1).

Cette jointure, la plus compliquée de toute l'économie, est formée par la réunion du fémur avec deux des os de la jambe, le tibia et la rotule. Elle représente une charnière imparfaite.

Surfaces articulaires. — Pour constituer cette articulation, le fémur oppose, d'une part, ses deux condyles aux larges facettes convexes et ondulées sculptées sur la face supérieure des tubérosités latérales du tibia, d'autre part, sa poulie articulaire à la face postérieure de la rotule.

Les *surfaces fémorales* ont été décrites avec détail page 108. Nous rappellerons ici que les deux condyles, placés côte à côte, sont allongés dans le sens antéro-postérieur, et qu'ils sont séparés par l'échancrure non articulaire dite intercondylienne. Nous rappellerons encore que la trochlée fémorale, située en avant des deux condyles, semble continuer l'échancrure précédente, et que son bord interne est beaucoup plus élevé

(1) Nous comprenons sous ce nom la jointure qui unit le fémur au tibia et celle qui l'articule avec la rotule. A l'exemple des anthropotomistes, nous n'avons point cru devoir décrire une articulation fémoro-rotulienne distincte de l'articulation fémoro-tibiale proprement dite. Cette innovation nous semble justifiée par la communauté des principaux liens articulaires qui assujettissent ces deux jointures, et par la dépendance réciproque de leurs mouvements.

que l'externe; cette disposition explique la difficulté, pour ne pas dire l'impossibilité, des luxations de la rotule en dedans.

Les *facettes tibiales* remontent chacune de leur côté sur les faces latérales de l'épine tibiale. Elles sont séparées l'une de l'autre par la rainure antéro-postérieure creusée sur le sommet de celle-ci, et par les fossettes d'insertion situées à sa base, en avant et en arrière. On sait que la facette externe, plus large que l'interne, est affectée en partie au glissement du tendon d'origine du muscle poplité. (Voyez page 110.)

La *surface rotulienne*, moulée sur la poulie fémorale, s'y adapte d'une manière assez imparfaite. Elle est bordée en dehors par un petit bourrelet fibro-cartilagineux auquel vient s'unir la capsule fibreuse fémoro-rotulienne (fig. 83, 1). En dedans, elle se trouve complétée par l'insertion du ligament rotulien interne, dont nous ferons connaître plus bas la disposition.

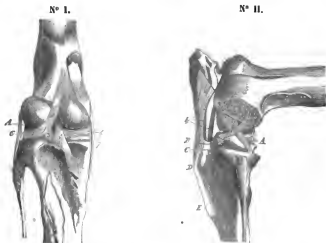

FIG. 82. — Articulation fémoro-tibiale (*).

Ménisques interarticulaires (fig. 82, n° 1, 1, 2, 3, 4, et fig. 83, 5, 6, 7, 8). — Ou désigne sous ce nom les deux fibro-cartilages interposés aux condyles du fémur et aux facettes tibiales pour en assurer la coaptation. Ces organes, en forme de croissant, présentent : un bord interne, concave, mince et tranchant, embrassant l'épine tibiale; un bord externe, épais et convexe; une face supérieure, creuse et moulée sur l'un des condyles; une face inférieure, presque plane, glissant sur le tibia; deux extrémités terminées par de véritables ligaments, et fixées sur les pièces osseuses en contact. On observera que les surfaces articulaires ne sont pas séparées dans toute leur étendue par ces ménisques complémentaires : l'épine tibiale, en effet, frotte

(*) N° 1, face postérieure (le ligament postérieur a été détruit). — 1, ménisque externe; 2, faisceau fibreux qui le fixe au fémur; 3, faisceau fibreux qui l'attache sur le contour postérieur de la surface tibiale; 4, ménisque interne; 5, insertion tibiale du ligament croisé postérieur; 6, ligament latéral externe; 7, ligament latéral interne.

N° II, face externe (le condyle externe du fémur a été enlevé avec le ménisque correspondant, pour montrer les ligaments croisés). — 1, ligament croisé antérieur; 2, id. postérieur; 3, insertion postérieure du ligament latéral externe; 4, ligaments rotuliens antérieurs. — 1, ménisque interne; 2, id. postérieur; 3, insertion antérieure du ligament latéral externe; 4, pour le passage de la corde tendineuse commune au fléchisseur du métacarpe et à l'extenseur antérieur des phalanges; 5, tubérosité antérieure et supérieure du tibia; 6, crête tibiale.

directement contre le côté interne des condyles du fémur. — Le *ménisque interne*, le plus large et le moins épais, s'insère, par son extrémité antérieure, dans l'une des excavations situées en avant de l'épine; son extrémité postérieure s'attache dans la fossette creusée en arrière de cette même éminence. — Le *ménisque externe* se fixe, en avant, auprès de l'insertion antérieure du fibro-cartilage opposé; son extrémité postérieure donne naissance à deux cordons desmoux, l'un supérieur, l'autre inférieur. Le premier, le plus long et le plus fort, se termine dans la fossette située vers l'extrémité postérieure de l'échancrure intercondylienne. Le second, mince et aplati, opère son insertion sur le contour postérieur de la facette tibiale externe. Le bord extérieur de ce ménisque est séparé du ligament latéral externe par le tendon du muscle poplité, et joue, à l'égard de ce tendon, le rôle de poulie de renvoi.

Moyens d'union. — Les liens qui assujettissent cette articulation compliquée sont fort nombreux. Nous décrirons successivement : 1° ceux qui attachent la rotule au tibia; 2° ceux qui unissent l'os de la cuisse avec la jambe.

A. *Ligaments qui attachent la rotule au tibia.* — La rotule tient au tibia par trois ligaments funiculaires désignés par l'épithète générique de *rotuliens*. Ces ligaments, situés en avant de l'articulation, sont chargés de transmettre à la jambe l'action des muscles qui s'attachent sur la rotule. On les distingue, d'après leur position respective, en externe, interne et médian (fig. 82, 1, 2, 3).

a. Le *ligament rotulien externe*, le plus long et le plus fort, est une bandelette aplatie, attachée par son extrémité inférieure sur le point culminant de la tubérosité antérieure du tibia. Son extrémité supérieure se fixe sur la face antérieure de la rotule, et se confond avec l'insertion rotulienne du muscle long vaste. Il est uni au ligament interne par une expansion aponévrotique très-résistante, dépendance du *fascia lata*.

b. Le *ligament rotulien interne* forme également une bandelette aplatie plus longue, mais moins large et moins épaisse que la précédente. Son extrémité inférieure est attachée au côté interne de la tubérosité antérieure du tibia. Son extrémité supérieure s'épaissit beaucoup, devient fibro-cartilagineuse et s'insère à une saillie qui existe en dedans de la rotule. Cette portion fibro-cartilagineuse (fig. 83, 3') du ligament glisse sur le bord interne de la trochlée fémorale, et peut être considérée, avec juste raison, comme un appareil complémentaire de la surface rotulienne. Ce ligament, uni au précédent par le fascia fibreux dont il a déjà été parlé, se confond en dedans avec l'aponévrose des muscles adducteurs de la jambe.

c. Le *ligament rotulien médian*, cordon arrondi situé, comme son nom l'indique, entre les deux autres, se trouve caché sous l'aponévrose qui réunit ceux-ci, au milieu du tissu adipeux chargé de protéger en ayant les capsules synoviales. Il part de la face antérieure de la rotule, et descend verticalement sur le tibia, pour se loger dans la fosse creusée au milieu de la tubérosité antérieure, où une petite bourse synoviale facilite son glissement. Son extrémité inférieure s'insère dans la partie la plus déclive de cette excavation.

B. *Ligaments qui unissent l'os de la cuisse aux os de la jambe.* — Ils sont au nombre de six : 1° une capsule fémoro-rotulienne maintenant la rotule appliquée contre la trochlée fémorale; 2° cinq ligaments fémoro-tibiaux, savoir : deux latéraux, l'un externe, l'autre interne; un postérieur; et deux interarticulaires, distingués, en égard à leur insertion inférieure, en antérieur et postérieur.

a. La *capsule fémoro-rotulienne* est représentée par une expansion membraneuse qui double, en haut et par côté, la membrane synoviale supérieure. Cette capsule est

attachée par ses bords autour de la trochlée fémorale et sur la périphérie de la surface rotulienne. Elle est extrêmement mince dans sa partie supérieure; mais elle offre plus d'épaisseur sur ses parties latérales, qui constituent deux larges faisceaux fibreux chargés de relier la rotule au côté excentrique des deux condyles, et décrits dans plusieurs ouvrages comme deux ligaments particuliers. Sa face externe est recouverte par l'insertion du triceps crural et par le long vaste.

b. Les ligaments latéraux sont deux cordons rubanés situés aux extrémités de l'axe transversal de l'articulation, plus en arrière qu'en avant; aussi se relâchent-ils pendant la flexion et se tendent-ils fortement pendant l'extension.

L'*externe*, le plus court et le plus fort, procède d'une des facettes creusées sur le condyle externe du fémur, et s'insère à la tête du péroné par son extrémité inférieure, après avoir glissé sur la tubérosité externe du tibia, au moyen d'une bourse synoviale particulière. Il est recouvert par l'aponévrose jambière et recouvre le tendon du poplité, dont il se trouve séparé quelquefois par une synoviale vésiculaire.

L'*interne*, attaché supérieurement sur l'éminence d'insertion qui surmonte la face excentrique du condyle interne, descend verticalement sur le tibia et glisse sur le contour de sa surface articulaire, grâce à la présence d'une petite facette enduite de cartilage et d'un prolongement en cul-de-sac de la membrane synoviale interne. Il se fixe par son extrémité inférieure aux empreintes dont est parsemée la tubérosité tibiale interne. Ses fibres sont disposées en deux couches qui se croisent légèrement en X. Les fibres, dirigées en bas et en avant, adhèrent au bord du ménisque interne. Ce ligament, recouvert par l'aponévrose des muscles adducteurs de la jambe, adhère par sa face profonde au ménisque interne.

c. Le ligament postérieur appartient à la classe des ligaments membraneux ou capsulaires. Il est formé de deux lames aponévrotiques isolées supérieurement et confondues par en bas. La lame superficielle est constituée par de forts faisceaux fibreux entre-croisés et laissant entre eux des orifices vasculaires. Elle se fixe, en haut, sur la face postérieure du fémur, au-dessous du bifémoro-calcanéen. La lame profonde enveloppe comme une espèce de calotte les condyles du fémur. Après s'être réunis, ces deux feuillets s'attachent sur la face postérieure du tibia, très-près de la surface articulaire supérieure de cet os. Sa face externe est en rapport avec les vaisseaux poplités et le muscle bifémoro-calcanéen. Sa face interne, tapissée dans presque toute son étendue par les synoviales latérales, embrasse les condyles du fémur et adhère au ligament croisé postérieur, ainsi qu'aux ménisques interarticulaires.

d. Les ligaments interosseux sont deux liens funiculaires logés dans l'échancrure intercondylienne. On les a encore appelés *ligaments croisés*, parce qu'ils se croisent en X par leur partie moyenne (fig. 82).

L'*antérieur*, oblique de haut en bas et d'arrière en avant, s'attache par son extrémité supérieure dans le fond de l'échancrure intercondylienne, en dedans du condyle externe. Son extrémité inférieure se fixe dans la rainure creusée sur le sommet de l'épine tibiale. Les fibres qui entrent dans sa composition ne sont pas parallèles, mais légèrement tordues en spirale.

Le *postérieur*, plus long que le précédent et oblique en sens opposé, s'insère inférieurement sur la petite éminence située en arrière de la facette tibiale interne, d'où il se rend au fond de l'échancrure intercondylienne, pour s'attacher par son extrémité supérieure en dedans du condyle interne.

Synoviales. — On compte pour cette articulation trois synoviales : une supérieure et deux latérales. La première, très-vaste et soutenue par la capsule fémoro-rotulienne,

facilite le glissement de la rotule sur la poulie fémorale; elle se prolonge en cul-de-sac sous l'insertion du triceps crural. Les deux autres, chargées de lubrifier les surfaces articulaires de la jointure fémoro-tibiale proprement dite, comprennent entre elles les ligaments croisés. Elles tapissent le ligament postérieur, les ligaments latéraux et les faisceaux fibreux destinés à l'attache des ménisques. L'externe revêt en outre le tendon du muscle poplité et fournit un vaste cul-de-sac, qui descend dans la coulisse antérieure du tibia, pour envelopper le tendon commun à l'extenseur antérieur des phalanges et au fléchisseur du métatarse. Ces deux synoviales fémoro-tibiales s'adossent, en avant des condyles et de l'échancrure qui les sépare, contre la membrane fémoro-rotulienne, avec laquelle on les voit communiquer assez fréquemment, pour ne pas dire toujours. Toutes trois se trouvent séparées des ligaments rotuliens par une masse considérable de tissu adipeux, qui se prolonge jusque dans l'échancrure intercondylienne, au fond de laquelle elle semble se fixer.

Mouvements. — Cette charnière imparfaite peut exécuter deux mouvements opposés principaux, la *flexion* et l'*extension*, et un mouvement accessoire assez borné, la *rotation*. Le mécanisme de ces mouvements étant assez simple pour être compris sans explications préalables, nous ne l'exposerons pas avec détail. Nous nous bornerons à faire quelques remarques particulières sur le déplacement subi par les fibro-cartilages complémentaires quand l'articulation est mise en jeu.

Pendant la *flexion* et l'*extension*, ces organes, fixés sur les facettes tibiales, qu'ils transforment en cavités glénoides, se meuvent avec elles sur les condyles du fémur: d'avant en arrière, ou d'arrière en avant, suivant le mouvement qui s'exécute. Mais en même temps, ils glissent en sens inverse, d'une manière très-appreciable, sur l'extrémité supérieure du tibia. Ainsi, lors de la flexion, ils cheminent d'arrière en avant sur cette extrémité, et sont ramenés en arrière pendant l'extension.

Quant à la *rotation*, qui peut avoir lieu de dedans en dehors ou de dehors en dedans, elle est produite non-seulement par le pivotement des condyles dans leurs cavités glénoidales, mais encore par un déplacement sensible des ménisques sur les surfaces du tibia.

Chez le **Chien** et le **Chat**, les ménisques sont unis ensemble, près de leur insertion antérieure, par une bandelette fibreuse transversale. Il n'y a qu'un seul ligament rotulien. Le ligament postérieur présente, dans son épaisseur, deux petits os sésa-



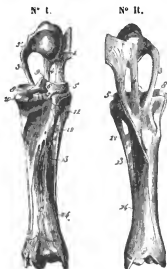

FIG. 83. — Ligaments qui unissent entre eux les trois os de la jambe (*).

(*) N° I, face postérieure. — N° II, face antérieure. — 1, bourrelet fibro-cartilagineux complémentaire de la surface rotulienne; 2, ligament rotulien externe; 3, insertion du long vaste sur le ligament; 4, ligament rotulien interne; 5, son insertion supérieure transformée en appareil complémentaire de la surface rotulienne; 6, ligament rotulien médian; 7, son insertion supérieure transformée en appareil complémentaire de la surface rotulienne; 8, ménisque externe du tibia; 9, sa branche d'insertion sur le fémur rompu à son origine; 10, son insertion tibiale postérieure; 11, ménisque externe; 12, insertion du ligament croisé antérieur dans la fesselle de l'épine tibiale; 13, insertion tibiale du ligament croisé postérieur; 14, insertion antérieure du ligament fémoro-tibial externe; 15, 16, ligaments tibio-péronéens. — A, arcade tibiale; B, surface d'insertion du poplité; C, surface d'insertion du peroné.

môides, sur lesquels frottent en dedans les condyles du fémur, et qui donnent attache en dehors aux branches d'origine du bifémoro-calcanéen. Point de capsule fémoro-rotulienne. Une seule synoviale pour l'articulation tout entière. — Chez le **Porc** et le **Mouton**, on ne rencontre également qu'un seul ligament rotulien et une synoviale unique.

4° Articulation péronéo-tibiale.

Cette articulation représente une petite diarthrose planiforme, à mouvements restreints et très-obscurs. Elle est formée par l'union de la facette diarthrodiale irrégulière qui occupe la face interne de la tête du péroné avec la facette analogue creusée sur la tubérosité externe et supérieure du tibia. Des fibres courtes et fortes, interosseuses ou périphériques, enveloppent ces facettes de tous côtés et les maintiennent solidement en contact.

Le péroné est encore attaché au tibia : 1° en haut, par deux petits faisceaux ligamenteux croisés en X, qui forment la partie supérieure de la grande arcade dans laquelle passent l'artère et la veine tibiales antérieures (fig. 83, 12); 2° dans le milieu, par une sorte de membrane aponévrotique, dont la largeur va en diminuant de haut en bas, comme celle de l'intervalle qu'elle remplit (fig. 83, 13); 3° en bas, par un cordon ligamenteux (fig. 83, 14), qui continue le péroné jusqu'à la tubérosité externe de l'extrémité inférieure du tibia, où ce cordon se bifurque et se réunit aux deux ligaments latéraux externes de l'articulation tibio-tarsienne. » (Rigot.)

Chez le **Bœuf**, le **Mouton** et la **Chèvre**, le péroné étant remplacé par un ligament, il n'y a point d'articulation péronéo-tibiale proprement dite.

Dans le **Chien** et le **Chat**, les deux os principaux de la jambe s'unissent par leurs extrémités et par leur partie moyenne :

1° Par leur extrémité supérieure, au moyen d'une petite arthrodie, analogue à celle du cheval, et pourvue comme elle d'une bourse synoviale particulière ;

2° Par leur extrémité inférieure, à l'aide d'une seconde arthrodie, dont le jeu est facilité par un prolongement de la synoviale tibio-tarsienne ;

3° Par leur partie moyenne, grâce à l'interposition entre les deux os d'un ligament interosseux, large et membranex dans ses deux tiers supérieurs, formé de fibres extrêmement courtes et fortes dans son tiers inférieur.

Chez le **Porc**, la disposition est la même à peu près que chez les Carnassiers. On remarquera cependant que la facette de l'extrémité supérieure du péroné s'unit au tibia par un petit ligament interosseux, et qu'on doit considérer l'articulation qui en résulte comme une petite amphiarthrose.

Dans l'**Homme**, on remarque, comme chez le chien, deux arthrodies *péronéo-tibiales*, l'une supérieure, l'autre inférieure,

5° Articulations du tarse ou du jarret.

Elles comprennent : 1° l'articulation tibio-tarsienne; 2° l'articulation qui rassemble les os tarsiens de la première rangée, c'est-à-dire l'astragale et le calcanéum; 3° celles qui joignent les os de la rangée inférieure; 4° l'articulation des deux rangées entre elles; 5° l'articulation tarso-métatarsienne. La première est une charnière parfaite, et la seule jointure véritablement mobile. Toutes les autres forment des arthrodies, dont le jeu est si restreint qu'elles semblent condamnées à une immobilité presque

absolue. Cette union intime des pièces tarsiennes et métatarsiennes a évidemment pour but principal d'assurer la précision des mouvements de l'articulation tibio-tarsienne.

ARTICULATION TIBIO-TARSIENNE. — Deux os seulement concourent à la formation de ce ginglyme angulaire : ce sont le tibia et l'astragale.

Surfaces articulaires. — Du côté du tibia : 1° les deux gorges, obliques en avant et en dehors, creusées sur l'extrémité inférieure de l'os ; 2° le tenon saillant qui sépare ces gorges, et sur lequel on rencontre fort souvent une petite fossette synoviale. — Du côté de l'astragale, la poulie qui occupe sa face antérieure (voy. p. 112).

Moyens d'union. — Ils constituent sept ligaments : deux latéraux externes, trois latéraux internes, un antérieur et un postérieur.

a. Ligaments latéraux externes. — Ils sont distingués, eu égard à leur position relative, en superficiel et en profond.

Le *ligament externe superficiel* (fig. 84, 2, et 85, 2) est un gros cordon funiculaire qui s'aplatit dans sa moitié inférieure. Il commence en haut sur la tubérosité externe du tibia, derrière la coulisse qui sépare cette tubérosité en deux parties ; et de là il descend presque verticalement en se fixant successivement sur l'astragale, le calcanéum, le cuboïde, le métatarsien médian et le métatarsien rudimentaire externe. Longé en avant et recouvert en partie par le tendon de l'extenseur latéral des phalanges, auquel il fournit une bride d'assujettissement (fig. 85, 2), ce ligament se confond, en arrière et près de son extrémité inférieure, avec le ligament calcanéum-métatarsien. Il recouvre le ligament externe et profond, la courte bandelette qui constitue le ligament astragalo-calcanéum externe, l'insertion d'une des branches du fléchisseur du métatarse et le petit ligament cuboïdo-cunéen.

Le *ligament externe profond* (fig. 84 et 85, 1), beaucoup moins long que le précédent, s'attache, supérieurement sur la partie antérieure de la tubérosité externe du tibia, et se dirige obliquement en arrière et en bas, pour se fixer par deux faisceaux au côté externe de l'astragale et du calcanéum. Ce ligament, recouvert par le précédent, qu'il croise en X, se trouve tapissé sur sa face interne par la synoviale de l'articulation.

b. Ligaments latéraux internes. — Ce sont encore trois liens funiculaires ou rubanés superposés les uns aux autres ; il y en a donc un superficiel, un moyen et un profond.

Le *ligament interne superficiel* (fig. 84, 6), le plus fort et le plus long des trois, procède de la tubérosité interne et inférieure du tibia. Il descend ensuite, en s'épanouissant, sur le côté interne du tarse ; et il se fixe, en se confondant avec le ligament astragalo-métatarsien et avec l'appareil ligamenteux tarso-métatarsien postérieur, sur la tubérosité de l'astragale, sur le scaphoïde, les deux cunéiformes, l'extrémité supérieure du métatarsien principal et celle du métatarsien rudimentaire interne.

Le *ligament interne moyen* (fig. 84, 5) se compose de deux cordons funiculaires attachés en commun sous le précédent à la tubérosité tibiale interne. Ces deux fais-



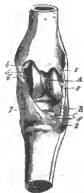

FIG. 84. — Vue antérieure des articulations tarsiennes (*).

(*) 1, ligament externe profond de l'articulation tibio-tarsienne ; 2, 2, ligament externe superficiel ; 3, 3, ligament interne profond ; 4, 4, ligament interne moyen ; 5, 5, ligament interne superficiel ; 6, 6, petit ligament cuboïdo-cunéen. — A, poulie astragalienne ; B, insertion cuboïdienne de la corde tendineuse qui appartient au fléchisseur du métatarse ; C, conduit vasculaire du tarse.

ceaux, qui rappellent exactement ceux du ligament externe profond, se dirigent en bas et en arrière, et se terminent l'un sur l'astragale, l'autre sur le calcanéum.

Le *ligament interne profond* (fig. 84, 4) est un faisceau extrêmement faible, enveloppé par la membrane synoviale; souvent même il se réduit à une mince bandelette lamelleuse à peine distincte du feuillet séreux qui l'entoure. Il s'attache, d'une part, sur le tibia, en dessous du ligament moyen; d'autre part, sur l'astragale, au même point à peu près que le faisceau supérieur du ligament moyen.

c. *Ligament antérieur*. — C'est un lien membraniforme formé de fibres entrecroisées, plus fort en dehors qu'en dedans, attaché par son bord supérieur au-dessus et en avant de la surface tibiale, fixé par son bord inférieur sur l'astragale, le scaphoïde, le grand cunéiforme et le ligament astragalo-métatarsien, et confondu par côté avec les deux ligaments latéraux superficiels. Sa face interne est tapissée par la synoviale articulaire. Sa face externe est recouverte par le fléchisseur du métatarse, l'extenseur antérieur des phalanges, l'artère tibiale antérieure, et plusieurs grosses branches veineuses anastomotiques, de la réunion desquelles résulte la veine tibiale antérieure.

d. *Ligament postérieur*. — Second lien membraniforme ou capsulaire qui protège l'articulation en arrière, et qui présente dans son centre un épaississement fibro-cartilagineux sur lequel glisse le tendon perforant. Il s'attache, en haut sur le tibia, en bas sur l'astragale et le calcanéum; par côté, il se confond avec les deux ligaments latéraux superficiels et avec le faisceau astragalien du ligament interne moyen. Sa face interne est tapissée par la synoviale articulaire; l'externe est recouverte et lubrifiée par la séreuse vaginale qui facilite le glissement du tendon perforant dans la gaine tarsienne.

Synoviale. — Cette membrane se développe à la face interne des deux ligaments capsulaires, revêt en grande partie les trois ligaments internes et tapisse le ligament externe profond. Elle communique, en avant et en bas, avec la synoviale propre à l'articulation des deux rangées d'os tarsiens. Quand elle devient le siège d'une hydro-pisie, elle se distend toujours en avant et en dedans, parce qu'elle n'est soutenue à cet endroit que par le ligament capsulaire antérieur. Mais elle peut aussi soulever le ligament postérieur, et faire hernie dans le creux du jarret, en arrière des ligaments latéraux. Il n'est donc pas absolument exact d'attribuer toutes les tumeurs synoviales du creux du jarret à la dilatation de la gaine tendineuse tarsienne.

Mouvements. — Rien de moins compliqué que le mécanisme de l'articulation tibio-tarsienne, cette jointure ne permettant que deux mouvements opposés, la *flexion* et l'*extension*, mouvements dont le jeu est si simple et si précis, que nous croyons pouvoir nous dispenser d'exposer la manière dont ils s'exécutent. Nous ferons remarquer cependant que, pour éviter la rencontre de la jambe avec le pied lors de la flexion, cette dernière fraction du membre se dévie un peu en dehors, grâce à l'obliquité bien prononcée des gorges articulaires.

ARTICULATION DES OS DE LA PREMIÈRE RANGÉE ENTRE EUX, OU CALCANÉO-ASTRAGALIENNE. — Arthroïdie composée résultant de la coaptation des trois ou quatre facettes articulaires de la face postérieure de l'astragale avec les facettes analogues du calcanéum.

Cette jointure est assujettie par les ligaments latéraux de l'articulation tibio-tarsienne, et par quatre ligaments *astragalo-calcanéens*, un supérieur, un externe, un interne et le dernier *interosseux*.

Le ligament *astragalo-calcanéen supérieur*, formé de fibres très-courtes et paral-

lèles jetées d'un os à l'autre, se trouve situé vers l'extrémité supérieure de la poulie astragaliennne, et est tapissé supérieurement par la synoviale de l'articulation tibio-tarsienne.

Les ligaments *latéraux* sont deux très-minces faisceaux cachés sous les ligaments qui lient par côté le tibia aux os du tarse.

Le ligement *interosseux* est très-fort et occupe une grande partie de l'excavation rugueuse qui sépare les facettes articulaires.

Cette articulation ne possède point ordinairement de synoviales propres. Deux prolongements de la synoviale des deux rangées, en remontant entre le calcanéum et l'astragale, facilitent le glissement des deux facettes inférieures. Un prolongement analogue de la synoviale tibio-tarsienne est affecté aux facettes supérieures; il n'est pas rare de voir ce dernier prolongement former une capsule distincte.

Mouvements presque nuls.

ARTICULATION DES OS DE LA SECONDE RANGÉE ENTRE EUX. — Ces os, au nombre de quatre, se mettent en rapport de la manière suivante : Le cuboïde répond au scaphoïde par deux facettes, l'une antérieure, l'autre postérieure; il s'articule avec le grand cunéiforme par deux facettes semblables, dont une, la postérieure, est loin d'être constante. Le scaphoïde s'unit aux deux cunéiformes par la vaste facette convexe qui occupe sa face inférieure presque tout entière. Les deux cunéiformes se joignent au moyen d'une seule petite surface articulaire.

Les faisceaux desmoux qui maintiennent ces surfaces diarthrodiales en contact sont assez nombreux. Nous citerons :

1° Le ligament astragalo-métatarsien et l'appareil tarso-métatarsien postérieur, dont il sera parlé plus loin, ces deux liens n'appartiennent point en propre aux articulations des os de la première rangée.

2° Deux ligaments antérieurs, nommés *cuboïdo-scaphoïdien* et *cuboïdo-cunéen* (fig. 84, 8, et 85, 5), se portant du cuboïde au scaphoïde et au grand cunéiforme, l'un au-dessus, l'autre au-dessous de l'arcade vasculaire pratiquée entre ces trois os.

3° Deux ligaments interosseux analogues aux deux précédents, formant les parois supérieure et inférieure de l'arcade précitée.

4° Un ligament interosseux *scaphoïdo-cunéen*, allant du scaphoïde aux deux cunéiformes.

5° Un ligament interosseux dit *intercunéen*, se dirigeant d'un cunéiforme sur l'autre, et se confondant avec le ligament précédent.

La disposition des membranes lubrifiantes varie avec celle des facettes articulaires. Voici cependant ce qu'on observe le plus généralement : Une synoviale propre est spécialement destinée aux facettes par lesquelles le scaphoïde et le grand cunéiforme se correspondent; cette synoviale appartient encore aux deux arthrodies cuboïdo-scaphoïdienne et cuboïdo-cunéenne postérieure. La diarthrose cuboïdo-scaphoïdienne antérieure reçoit un prolongement de la synoviale des deux rangées. Quant aux facettes cuboïdo-cunéenne antérieure et intercunéenne, leur jeu est facilité par deux prolongements de la synoviale tarso-métatarsienne.

Mouvements presque nuls.

ARTICULATION DES DEUX RANGÉES ENTRE ELLES. — Cette arthrodie est formée par l'union du calcanéum et de l'astragale, d'une part, avec le scaphoïde et le cuboïde, d'autre part. Sa solidité est assurée par six liens principaux :

1° Deux ligaments latéraux superficiels de l'articulation tibio-tarsienne.

2° Le ligament *calcanéo-métatarsien* (fig. 85, 3), forte soupente fibreuse qui unit

le bord postérieur du calcanéum au cuboïde et à la tête du métatarsien rudimentaire externe. Il se confond, en dehors, avec le ligament tibio-tarsien externe et superficiel; en dedans, avec le lien tarso-métatarsien postérieur.

3° Le ligament *astragalo-métatarsien* (fig. 84, 7), large faisceau rayonné, dont les fibres partent de la tubérosité interne de l'astragale pour se porter, en divergeant et en se confondant avec le ligament tibio-tarsien interne et superficiel, sur le scaphoïde, le grand cunéiforme et l'extrémité supérieure du métatarsien principal.



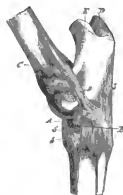

FIG. 85. — Vue latérale des articulations du tarse (*).

4° Le ligament *tarso-métatarsien postérieur*, vaste appareil fibreux très-fort et très-complicqué, qui réunit en arrière tous les os tarsiens, et qui les fixe aux trois pièces du métatarse. Ce lien, traversé par plusieurs tendons et par l'artère et la veine logées dans le conduit cuboïdo-scaphoïdo-cunéen, est continué en bas par la bride tarsienne du perforant. Il rappelle donc tout à fait le ligament carpien postérieur. Sa face postérieure est tapissée par la synoviale tendineuse qui est affectée au glissement du tendon perforant dans la gaine tarsienne. Il se confond par côté avec le ligament calcanéométatarsien et avec le ligament tibio-tarsien interne et superficiel.

5° Un ligament *interosseux*, attaché sur les quatre pièces qui forment cette articulation.

Elle est pourvue d'une synoviale particulière, qui communique toujours en avant avec la capsule tibio-tarsienne. Cette synoviale se prolonge supérieurement entre le calcanéum et l'astragale, pour lubrifier deux des facettes par lesquelles ces os se mettent en rapport. De plus, elle descend entre le cuboïde et le scaphoïde, pour former un troisième prolongement destiné à la petite arthrodie cuboïdo-scaphoïdienne antérieure.

Mouvements presque nuls.

ARTICULATION TARSO-MÉTATARSIEUNE. — Cette jointure, formée par la rencontre de trois des os du tarse, le cuboïde et les deux cunéiformes, avec les trois os du métatarse, est fixée par les ligaments latéraux superficiels de l'articulation tibio-tarsienne, le ligament calcanéométatarsien, ceux qui ont été nommés astragalo-métatarsien et tarso-métatarsien, et par un fort ligament interosseux qui se dédouble assez naturellement en trois faisceaux.

La synoviale propre à cette jointure remonte dans la petite arthrodie cuboïdo-cunéenne antérieure, et dans celle qui unit les deux cunéiformes. Elle descend, à l'opposé, dans les articulations intermétatarsiennes.

Mouvements presque nuls.

Chez les animaux domestiques autres que les solipèdes, les articulations du tarse présentent quelques particularités différentielles dont l'étude est sans intérêt comme sans utilité. Il importe seulement de remarquer que l'immobilité des jointures tar-

(*) 1, ligament externe profond; 2, ligament externe superficiel; 3, anneau formé par ce dernier ligament pour le passage de l'extenseur latéral des phalanges; 4, ligament calcanéométatarsien; 5, ligament astragalo-métatarsien; 6, petit ligament cuboïdo-cunéen. — A, insertion cuboïdienne du muscle flexeur du métatarse; B, orifice antérieur du conduit vasculaire du tarse; C, confluent de la tubérosité externe du tibia destinée au glissement de l'extenseur latéral des phalanges; D, insertion du tendon des gémoux de la jambe sur le calcanéum; E, surface de glissement pour ce tendon.

siennes proprement dites est moins absolue que chez les Solipèdes, grâce à la configuration particulière des surfaces articulaires de quelques-unes des pièces composantes. Ainsi, chez le **Bœuf**, le **Mouton**, la **Chèvre** et le **Porc**, le calcanéum se joint à l'astragale par une véritable articulation trochléenne; et ce dernier os est uni au scaphoïde par une diarthrose de même nature : mode d'articulation bien plus favorable au mouvement que la jointure par diarthrose planiforme. Chez le **Chien** et le **Chat**, le même résultat est obtenu par réception de la tête astragalienne dans la cavité supérieure du scaphoïde.

On observera encore, chez les *Ruminants* et le *Porc*, que l'articulation tibio-tarsienne est formée par le tibia et le péroué, d'un côté, l'astragale et le calcanéum, de l'autre.

CHAPITRE III

DES ARTICULATIONS CHEZ LES OISEAUX.

L'étude des articulations des oiseaux nous arrêtera quelques instants à peine; car nous nous bornerons à faire quelques remarques sur les jointures intervertébrales, atloïdo-occipitale et temporo-maxillaire, les seules qui présentent une conformation tout à fait spéciale et digne d'attirer l'attention.

Articulations intervertébrales. — La grande mobilité du cou de l'oiseau n'est pas seulement le fait de sa longueur, relativement considérable; elle est encore due au mode particulier d'articulation des vertèbres qui composent cette portion de la tige rachidienne. Nous avons pu remarquer, en effet, que ces vertèbres ne s'unissent point entre elles, par leur corps, en formant une série continue d'amphiarthroses, comme dans les animaux mammifères. On trouve à la place de ces articulations mixtes de véritables diarthroses, qu'on peut rapporter au genre créé par Cruveilhier sous le nom d'*articulation par emboîtement réciproque*, chaque vertèbre se mettant en rapport avec les vertèbres adjacentes au moyen de facettes convexes dans un sens, et concaves dans le sens perpendiculaire au premier. Ces facettes sont recouvertes d'un cartilage d'encroûtement bien manifeste; et il nous a semblé qu'au lieu de s'appliquer directement contre les facettes opposées, lesquelles présentent une conformation précisément inverse, elles s'en trouvent séparées par un disque fibro-cartilagineux extrêmement mince, qui rappelle le ménisque interosseux de l'articulation temporo-maxillaire des carnassiers du genre *Chat*. Deux synoviales assez lâches, séparées par cette lamelle interarticulaire, complètent la charpente de chaque articulation et favorisent le jeu des vertèbres les unes sur les autres. Cette disposition, qui, à notre connaissance du moins, n'a été signalée que chez le cygne, et encore d'une manière incomplète, appartient probablement à la classe des oiseaux tout entière; car nous l'avons rencontrée jusqu'à présent dans tous les individus qu'il nous a été permis de soumettre à notre examen.

Dans sa portion dorso-lombo-sacrée, le rachis ne forme qu'une seule pièce, par suite de la soudure des vertèbres, et ne présente point à étudier d'articulations proprement dites.

Dans la région coccygienne, la mobilité du rachis reparait. Mais cette mobilité est loin d'être aussi prononcée que dans la région cervicale. Aussi les vertèbres du coccyx s'unissent-elles par amphiarthrose et non pas par emboîtement réciproque.

Articulation alloïdo-occipitale. — On sait qu'il n'existe sur l'occipital qu'un seul condyle plus ou moins sphéroïdal, et qu'une cavité impaire sur la marge antérieure du trou rachidien de l'atlas. L'articulation alloïdo-occipitale est donc une véritable énarthrose à mouvements très-variés et très-étendus; disposition qui rend compte de la facilité avec laquelle l'oiseau fait pivoter sa tête sur l'extrémité supérieure de sa tige cervicale.

Articulation temporo-maxillaire. — Le jeu de cette articulation offre ceci de particulier qu'il provoque, lors de l'écartement des mandibules, non-seulement l'abaissement de l'inférieure, mais encore l'élévation de la supérieure. Nous avons déjà fait connaître, page 126, les conditions qui rendent possible ce dernier mouvement; mais il ne reste pas moins difficile à comprendre, parce qu'il n'existe aucune puissance active, c'est-à-dire aucun muscle propre à l'effectuer directement. Le mécanisme qui préside à son exécution est cependant des plus simples, et peut être exposé en quelques mots seulement: Ainsi, on sait que l'os carré, interposé entre le temporal et le maxillaire à la manière du ménisque interarticulaire des animaux inammbifères, s'unit, en dehors avec l'os jugal, en dedans avec le ptérygoidien. On sait encore que celui-ci s'appuie, au moyen d'une facette diarthrodiale, sur le corps du sphénoïde, et qu'il s'arc-boute contre l'extrémité postérieure du palatin (voy. fig. 61); tandis que le premier, c'est-à-dire le zygomatique, va rejoindre directement l'os sus-maxillaire. On sait enfin que la mâchoire supérieure est mobile sur le crâne; en raison de la flexibilité des cartilages ou des lamelles osseuses qui unissent ces deux parties de la tête. Nous ajouterons que l'os carré reçoit sur son apophyse antérieure un ou deux petits muscles fixés, d'un autre côté, à la base du crâne, et que cet os peut être poussé ou plutôt tiré en avant par la contraction de ces faisceaux musculaires. Or, c'est cette poussée, transmise à la mandibule supérieure par l'intermédiaire de l'os jugal, d'une part, du ptérygoidien et du palatin, d'autre part, qui produit justement le mouvement d'élévation de cette mandibule. Rien n'est plus facile que d'en avoir la preuve; il suffit de prendre une tête d'oiseau débarrassée de toutes les parties molles qui l'entourent, et de presser avec les doigts derrière les deux os carrés, pour remplacer l'action de leurs muscles élévateurs: on voit alors l'extrémité interne du ptérygoidien glisser sur la facette du sphénoïde et pousser devant elle l'os palatin, pendant que le zygomatique agit de la même manière sur l'os sus-maxillaire; on voit enfin se produire, par l'effet de cette poussée postéro-antérieure, le mouvement ascensionnel que nous nous étions chargé d'expliquer.

TROISIÈME SECTION

DES MUSCLES

Après l'étude des leviers osseux et de leurs articulations vient la description des puissances chargées de les mouvoir, c'est-à-dire celle des *muscles*, organes fibreux jouissant de la propriété de se contracter sous l'action d'un stimulant.

On distingue des *muscles lisses* et des *muscles striés*, d'après les caractères de l'élément anatomique qui les constitue.

Les muscles lisses sont soustraits à l'influence de la volonté; ils appartiennent aux organes de la vie végétative. Aussi, les désigne-t-on encore sous les noms de *muscles intérieurs* ou *muscles de la vie organique*.

Les *muscles striés* diffèrent des premiers, en ce que, à l'exception du tissu charnu du cœur, leur pouvoir contractile est immédiatement placé sous l'influence de la volonté. Ils sont surtout en rapport avec l'exécution des fonctions de relation, ce qui les fait appeler *muscles extérieurs* et *muscles de la vie animale*. Ces muscles s'attachent presque tous sur le squelette, et représentent les agents actifs du mouvement de la charpente osseuse : ce sera donc les seuls dont nous nous occuperons ici, dans cette étude de l'appareil locomoteur.

Mais avant d'entamer la description particulière de chacun d'eux, nous exposerons les considérations générales relatives à leur histoire.

CHAPITRE PREMIER

CONSIDÉRATIONS GÉNÉRALES SUR LES MUSCLES STRIÉS

DES MUSCLES STRIÉS EN GÉNÉRAL.

Dans ce premier paragraphe on envisagera, d'une manière générale, le volume, la situation, la forme, la direction, les attaches, les rapports et le nom des muscles de l'appareil locomoteur.

A. VOLUME. — Rien n'est si variable que le volume respectif des muscles extérieurs. Quelle différence, en effet, entre le scapulo-huméral grêle et le long vaste ou l'ilio-spinal; et que de nuances intermédiaires entre ces trois points de comparaison ! Il y a donc des muscles très-grands, grands, moyens, petits et très-petits.

Quant au poids de la masse totale de ces organes, il varie suivant l'espèce, l'âge, le sexe et l'état de santé; mais, en prenant une moyenne générale, on trouve qu'il représente près de la moitié du poids total du corps.

B. SITUATION. — Nous n'avons pas besoin d'insister beaucoup pour faire comprendre que la connaissance de la situation des muscles est une des premières notions à acquérir sur la disposition de ces organes.

Elle peut, comme celle des os, être envisagée de deux manières :

1° *Par rapport au plan médian du corps*, d'où la division des muscles en *pairs* et *impairs*. Ces derniers, fort peu nombreux, sont loin d'offrir la symétrie qui existe dans les os de même sorte, témoin le diaphragme.

2° *Par rapport à d'autres organes*, comme les os et les muscles environnants.

C. FORME. — Sous le rapport de leur forme absolue, les muscles se divisent, ainsi que les os, en longs, larges et courts.

Muscles longs. — Ces muscles se rencontrent surtout dans les membres. Pourvus d'un axe principal auquel on peut rapporter l'effet de leur contraction, ils présentent une *partie moyenne* ordinairement renflée, et deux extrémités d'inégale grosseur : la plus volumineuse, toujours tournée en haut, est désignée métaphoriquement sous le nom de *tête*, l'autre porte celui de *queue*. Ils sont le plus souvent *fusiiformes*, quelquefois *coniques*, rarement *cylindriques*, *prismatiques* ou *aplatis* en minces bandelettes.

« Il est une espèce particulière de muscles longs qui n'a aucune analogie que l'apparence extérieure avec celle des muscles des membres. Ce sont ceux couchés au-dessous

et surtout au-dessus de l'épine. Quoique simples au premier coup d'œil, ces muscles présentent autant de faisceaux distincts qu'il y a de vertèbres. Le transversaire épineux, etc., représente bien un faisceau allongé comme le couturier, etc., mais la structure de ce faisceau n'a rien de commun avec celle de ce dernier muscle : c'est une suite de petits faisceaux, qui ont chacun leur origine et leur terminaison distinctes, et qui ne paraissent confondus en un seul muscle que parce qu'ils sont juxtaposés. » (BICHAT, *Anatomie générale*.)

Muscles larges. — Les muscles larges, c'est-à-dire ceux qui ont deux axes principaux, s'étalent sous la peau, ou autour des grandes cavités du tronc, qu'ils concourent à fermer et à séparer l'une de l'autre. Il en est d'*elliptiques*, de *quadrilatères*, de *triangulaires*, de *trapézoïdes*, etc.

Muscles courts. — On les trouve principalement autour des os courts, ou à la périphérie des articulations qui sont cachées profondément sous d'énormes masses musculaires. Quoique leur nom indique que leurs trois axes offrent à peu près les mêmes dimensions, il s'en trouve presque toujours un et même deux qui prédominent. On peut donc les assimiler, sous ce rapport, soit aux muscles longs, soit aux muscles larges.

D. DIRECTION. — M. Cruveilhier fait remarquer avec raison que la direction d'un muscle est un des points les plus importants de son histoire; car elle permet de déterminer l'angle d'incidence du muscle sur son bras de levier, la puissance de son action et la nature de ses usages.

On observe, au sujet de la direction des muscles : 1° la forme de leur axe principal; 2° le rapport de cet axe avec le fil à plomb; 3° sa comparaison avec l'axe des leviers osseux que les muscles entourent ou qu'ils sont chargés de mouvoir.

a. Un muscle est appelé *rectiligne*, quand son axe principal est droit; il est dit *curviligne* ou *circulaire*, si cet axe décrit une courbe plus ou moins marquée; il devient *infléchi*, lorsqu'il se porte d'abord dans un sens, et qu'il se contourne ensuite sur une partie osseuse ou cartilagineuse pour changer de direction, c'est-à-dire quand son axe principal est brisé en plusieurs lignes. Si le muscle offre deux axes, il sera ou *plat* ou *concave*, ses axes pouvant être l'un et l'autre ou droits ou curvilignes.

b. Quand on rapporte la direction des muscles à celle du fil à plomb, elle est ou *verticale*, ou *horizontale* ou *oblique*, expressions qui portent en elles-mêmes leur définition, et dont nous n'avons pas besoin de faire connaître le sens.

c. Si l'on compare la direction des muscles à celle des leviers osseux qu'ils entourent et qu'ils meuvent, on reconnaît qu'ils peuvent être parallèles à ces leviers ou former avec eux des angles plus ou moins ouverts. La direction propre des os étant une fois connue, il suffit d'indiquer celle des muscles, pour établir nettement cette comparaison. Ainsi, en disant que les muscles de l'épaule sont, pour la plupart, obliques de haut en bas et d'arrière en avant, on enseigne que ces muscles sont parallèles au scapulum, et que leur incidence sur l'humérus a lieu à angle droit.

E. ATTACHES OU INSERTIONS. — C'est, sans contredit, la partie la plus essentielle de l'étude des muscles; car, avec la connaissance de leurs insertions, on détermine leur étendue, leur direction, leurs rapports mêmes et leurs usages.

On désigne, sous le nom d'*attache* ou *insertion fixe*, ou encore d'*origine*, le point du muscle qui reste le plus habituellement fixe pendant que cet organe se raccourcit; on appelle *attache* ou *insertion mobile*, ou encore *terminaison*, celui qui répond au levier déplacé par la contraction musculaire. On rencontre souvent des muscles dont les deux insertions sont alternativement ou fixes ou mobiles; on évitera, dans ce cas, de désigner ces insertions par l'une ou l'autre épithète.

L'insertion fixe est souvent confondue avec celles d'autres muscles; l'insertion mobile est généralement libre et indépendante.

Les muscles s'attachent quelquefois directement sur les os par les extrémités de leurs fibres charnues; mais, le plus souvent, ils se fixent sur ces leviers inertes par l'intermédiaire d'un tendon ou d'une aponévrose dont le volume est moins considérable que celui des fibres charnues. Sans cette dernière disposition, la surface du squelette n'aurait pas été suffisamment étendue pour donner insertion à tous les muscles extérieurs.

C'est par une sorte de fusion entre la fibre charnue ou tendineuse et le périoste que s'établit l'union des muscles avec les leviers osseux.

F. RAPPORTS. — L'indication des rapports des muscles complète l'idée de leur situation et se trouve d'une grande importance au point de vue chirurgical. On aura donc soin de les étudier avec toute la précision possible.

Les muscles entretiennent des rapports, soit avec la peau, soit avec les os, soit avec d'autres muscles, soit avec les vaisseaux et les nerfs.

a. Il n'y a, à proprement parler, que les peuciers qui soient en contact immédiat avec la peau, comme le pannicule charnu et les muscles de la face. Les autres s'en trouvent séparés par les fascia aponévrotiques que nous décrirons comme annexes du système musculaire.

b. Les muscles superficiels ne répondent aux os que par leurs extrémités. Ceux qui sont situés profondément sont immédiatement appliqués par leur corps contre les pièces du squelette.

c. Les muscles se mettent en rapport entre eux d'une manière plus ou moins intime. Tantôt ils adhèrent fortement les uns aux autres, tantôt ils se trouvent isolés par des interstices qui sont remplis de graisse et de tissu cellulaire, et parcourus généralement par des vaisseaux et des nerfs.

d. Les connexions des muscles avec ces derniers organes prennent quelquefois un caractère remarquable : c'est quand l'un d'eux accompagne comme un *satellite* des troncs vasculaires et nerveux cachés sous sa face profonde. Il y a dans cette circonstance un fait important d'anatomie chirurgicale.

G. NOMENCLATURE. — Avant Sylvius, les muscles n'avaient point reçu de noms particuliers. On les distinguait depuis Galien par les épithètes numériques de *premier*, *deuxième*, *troisième*, indiquant leur place et leur ordre de superposition dans les régions auxquelles ils appartiennent. C'est ainsi qu'ils sont désignés dans l'ouvrage italien de Ruini sur l'anatomie du cheval.

Sylvius, le premier, imposa des noms véritables aux muscles; et, son exemple étant suivi par les anthropotomistes qui vinrent après lui, la nomenclature de ces organes fut bientôt complète. Du reste, aucune vue d'ensemble, aucun sentiment méthodique n'a guidé dans leur travail Sylvius et ses successeurs : c'est tantôt à leur forme que les muscles empruntent leur nom, tantôt à leur direction, à leur position, à leurs usages, etc. Bourgelat appliqua cette nomenclature au cheval, en la modifiant dans beaucoup de points.

Chaussier, frappé des imperfections de la nomenclature introduite dans la science par Sylvius, a cherché à lui en substituer une autre beaucoup plus philosophique. Chaque muscle reçut de cet anatomiste un nom formé de deux mots rappelant les insertions de l'organe. Girard importa cette idée ingénieuse en anatomie vétérinaire.

Cependant, malgré ses avantages, cette nouvelle nomenclature n'a pu prévaloir sur l'ancienne, parce qu'elle cesse d'être vraie quand on l'applique à l'anatomie comparée,

les mêmes muscles n'ayant pas les mêmes insertions dans toutes les espèces (1).

Nous suivrons dans cet ouvrage la nomenclature de Bourgelat à laquelle nous ferons subir quelques changements. Mais comme les noms de Girard sont, à nos yeux, d'un utile secours pour les élèves, nous aurons soin de les donner dans la synonymie.

STRUCTURE DES MUSCLES STRIÉS.

Il entre dans la structure des muscles : 1° du tissu musculaire proprement dit ; 2° du tissu conjonctif sous la forme de lamelles délicates, d'aponévroses ou de tendons ; 3° des vaisseaux et des nerfs.

A. TISSU MUSCULAIRE. — Ce tissu se compose de faisceaux prismatiques qu'il est

(1) Ce n'est cependant pas que l'ancienne nomenclature présente, sous ce rapport, beaucoup plus d'avantages que la nouvelle, et les exemples ne manqueraient pas sous notre plume pour le prouver. Quoi de plus impropre, en effet, que les noms de *deltioïde*, *spénien*, *solaire*, *digestrique*, etc. ? Est-ce que les muscles qui portent ces noms, considérés chez les mammifères seulement, offrent dans toutes les espèces la forme ou la structure qui justifie l'emploi de ces noms pour l'espèce humaine ? Est-ce que les épithètes distinctives de grand, moyen, petit, etc., attribuées à beaucoup d'entre eux, sont raisonnablement applicables dans tous les cas ? Est-ce que le même reproche ne peut être adressé à la plupart des noms tirés des usages, de la complication, etc. ?

Il n'y a donc point de nomenclature myologique véritablement philosophique ; et nous sommes de ceux qui croient à l'indispensable nécessité d'en créer une. Nous pensons même qu'il serait simple et facile d'atteindre ce résultat en partant d'une base dont la fixité et l'invariabilité seraient bien constatées. Or cette base est, selon nous, toute trouvée : c'est le principe des connexions posé par E. Geoffroy Saint-Hilaire dans son immortelle *Philosophie anatomique*, principe auquel la science moderne doit certainement ses plus belles conquêtes.

C'est un sujet que nous nous proposons de traiter à part dans un travail spécial ; nous indiquons cependant ici la manière dont nous le comprenons.

Nous voudrions que la nomenclature myologique reposât tout entière : en premier lieu, sur les rapports des muscles avec les pièces du squelette ou avec d'autres organes également fixes et très-importants ; en second lieu, sur les connexions réciproques des muscles.

Telle est notre règle. Elle n'est pas précisément neuve ; car les anciens anatomistes s'en sont inspirés plusieurs fois (à leur insu, il est vrai, puisque le principe sur lequel elle est assise leur était parfaitement inconnu) ; et cette circonstance va nous mettre à même d'en apprécier immédiatement la valeur. Par exemple, quoi de plus heureux que le nom d'*intercostaux* donné aux muscles situés entre les côtes, et que leur distinction en externes et en internes ? Voilà bien des noms qui rappellent les rapports des muscles qu'ils désignent avec les pièces du squelette et les connexions réciproques de ces muscles. Aussi s'appliquent-ils d'une manière également rigoureuse à toutes les espèces. Nous citerons encore les *sus-costaux*, les *intertransversaires*, le *transversaire épineux*, le *sous-scapulaire*, le *sus-épineux*, le *sous-épineux*, etc., comme se trouvant, à un degré plus ou moins marqué, dans des conditions identiques.

D'autres muscles ont reçu des noms tirés en partie de leur situation, en partie de leur volume. Ces noms sont loin de convenir autant que les premiers ; qu'on en juge par les exemples suivants.

Il existe chez le plus grand nombre des vertébrés trois muscles importants situés au-dessus et en arrière du bassin, et formant la base de la fesse ; ces muscles ont été appelés *fessiers*, et ce nom leur convient, puisqu'il rappelle leur situation. Mais pour les distinguer les uns des autres, on a eu égard à leur volume, et l'on a fait un muscle grand fessier, un moyen fessier et un petit fessier : c'est là le tort, car le volume des muscles est sujet aux plus grandes variations : tel muscle volumineux dans une espèce est fort petit dans d'autres, et *vice versa*. Aussi le muscle analogue au grand fessier de l'homme a-t-il été décrit par Bourgelat sous le nom de petit fessier ; Lafosse et Rigot l'ont appelé moyen fessier. Quant au moyen fessier de l'homme, son représentant chez les animaux a été désigné sous le nom de grand fessier par la plupart des anatomistes vétérinaires. Quelle confusion ! et combien il était facile de l'éviter en distinguant ces muscles, non plus par leur volume, mais par leurs connexions réciproques, qui sont les mêmes dans toutes les espèces ! Est-il rien de plus naturel, en effet, que les noms de fessier superficiel, fessier moyen et fessier profond, substitués à ceux de grand fessier, etc. ?

La même remarque est applicable aux muscles qui recouvrent, chez l'homme, la face antérieure de la poitrine. Désignés en commun, avec raison, sous le nom de *pectoraux*, ces muscles sont distingués à tort en grand et en petit ; car ce dernier, qui est déjà un muscle énorme chez les petits ruminants, se trouve représenté chez les solipèdes par deux muscles considérables, immensément plus volumineux que le muscle analogue au grand pectoral. Il ne faut donc voir ici qu'un pectoral superficiel et un pectoral profond.

possible de diviser et de subdiviser en plusieurs autres faisceaux de plus en plus petits, jusqu'à ce qu'on soit arrivé à la *fibre musculaire* ou *faisceau primitif*.

La *fibre musculaire* est une sorte de polyèdre irrégulier, à angles arrondis et à extrémités terminées en pointe mousse. Elle se montre tantôt droite, tantôt plissée; toujours striée, soit dans le sens longitudinal, soit dans le sens transversal, soit dans les deux sens à la fois.

Cette fibre est formée par une *enveloppe* et un *contenu*.

L'*enveloppe* est une membrane très-délicate, anhiste, de nature élastique, désignée sous le nom de *sarcoleme* ou de *myoleme*. On voit à sa face interne des noyaux en plus ou moins grand nombre.

Le *contenu* se décompose en *fibrilles contractiles* et en *substance interstitielle*.

La *fibrille contractile* constitue l'élément primitif du muscle strié. C'est une petite colonnette dont la surface, d'après Rouget, présente les tours alternativement creux et saillants d'une hélice plus ou moins serrée, et qui, d'après Bowman, est formée par un amas de petits disques nommés par cet auteur *sarcous elements*.

La *substance interstitielle*, granuleuse et nucléaire, est chargée de réunir les fibrilles à l'intérieur du sarcoleme, et, de plus, dans l'hypothèse de Bowman, les disques qui entrent dans la composition de chaque fibrille.

L'accolement des fibrilles produit la striation longitudinale; quant à la striation transversale, elle serait le résultat ou de la disposition hélicoïde des fibrilles ou de la soudure des *sarcous elements* qui forment ces dernières, suivant l'opinion admise sur la structure de l'élément contractile.



FIG. 86. — Fibre musculaire déchirée, les deux fragments sont réunis par le sarcoleme.

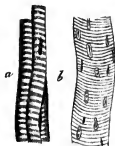

FIG. 87. — Quelques types de fibres musculaires (*).



FIG. 88. — Figure schématique représentant l'union d'un muscle avec son tendon.

Les fibres musculaires se réunissent parallèlement pour former des faisceaux secondaires entourés d'une gaine conjonctive qu'on appelle *perimysium*. Ces faisceaux secondaires s'accolent pour constituer des faisceaux plus volumineux qui, à leur tour, forment le muscle tout entier. La gaine conjonctive qui enveloppe le muscle est désignée sous le nom de *perimysium externe*.

B. TENDONS ET APONÉVROSES. — Les *tendons* sont des cordons d'un blanc nacré, arrondis ou aplatis, fixés sur les extrémités des muscles longs. Ces organes se composent de faisceaux de tissu conjonctif condensé, affectant une direction parallèle, et réunis les uns aux autres par des gaines connectives.

Les *aponévroses* appartiennent presque exclusivement aux muscles larges; elles sont

(*) a, fibres musculaires d'embryon avec striation transversale et un noyau; b, fibres avec plusieurs noyaux.

formées de plusieurs plans de fibres parallèles et non entrecroisées dans leur partie moyenne; mais les faisceaux fibreux se nagent d'une façon plus ou moins inextricable à leur superficie.

Il est très-intéressant d'étudier le mode d'union des fibres musculaires avec le tissu des aponévroses et des tendons, ainsi que les rapports réciproques de ces deux parties.

La fibre musculaire peut se trouver dans la même direction que le tendon, ou bien tomber obliquement sur celui-ci. Dans les deux cas, il n'y a pas de transition insensible établie entre la fibre musculaire et le faisceau de tissu fibreux; au contraire, la fibre contractile se termine par une extrémité arrondie qui s'enfonce dans une dépression correspondante du tendon ou de l'aponévrose. L'union du tissu musculaire avec le tissu fibreux est très-intime; sur les muscles soumis à une force de traction suffisante pour déterminer une rupture, celle-ci ne s'observe jamais au niveau de cette union.

Les tendons commencent tantôt par un cône creux qui reçoit sur sa face interne l'insertion des fibres charnues, tantôt par une pointe amincie, souvent divisée, qui se plonge dans l'épaisseur du muscle.

Il est digne de remarque qu'un muscle pourvu de deux tendons présente la première disposition à l'une de ses extrémités, et l'autre disposition à l'extrémité opposée; en sorte que toutes les fibres charnues qui composent ce muscle offrent à peu près la même longueur, celles qui partent du sommet du tendon intérieur allant se fixer au fond du cône creux formé par le second tendon, et réciproquement.

Les fibres musculaires qui se continuent avec des faisceaux fibreux peuvent être divergentes ou parallèles. Dans le premier cas (exemple le diaphragme), les fibres connectives sont dans la même direction que les fibres musculaires. Dans le second cas, on peut observer plusieurs dispositions :

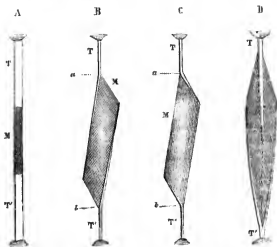

FIG. 89. — Agencement des fibres d'un muscle (*).

1° Les tendons peuvent se trouver dans la même direction que les fibres musculaires. C'est le cas le plus simple (A). Mais le muscle peut être partagé en deux corps charnus ou ventres par un tendon médian; il prend alors le nom de *digastrique*.

(*) M, corps charnu du muscle; T, T', tendon. a, b, longueur de corps charnu musculaire. — A, B, C, D, divers modes d'agencement des fibres musculaires. (Rouss. et Roubaud, *Anatomie descriptive*, Paris, 1868, p. 214.)

Les faisceaux musculaires viennent tous du même côté se réunir à la corde tendineuse (B et C) ; ce qui constitue le muscle *semi-penné*.

3° Les faisceaux musculaires peuvent s'implanter à droite et à gauche du tendon (D). Il en résulte un muscle *penné* ou *penniforme*.

« Cet agencement de fibres nous montre qu'on doit distinguer avec soin la longueur d'un muscle, la longueur de son ventre charnu et la longueur des fibres musculaires. Le premier terme s'applique au muscle en totalité, le tendon compris ; le deuxième, au corps charnu du muscle, abstraction faite du tendon ; le troisième, aux faisceaux musculaires qui constituent ce corps charnu : cette dernière notion est la plus importante, car elle nous indique seule le degré de raccourcissement dont le muscle est susceptible, et par suite l'étendue possible du mouvement qu'il est destiné à effectuer. » (Beauvis et Bouchard.)

C. VAISSEAUX ET NERFS. — Le tissu musculaire reçoit beaucoup de sang ; mais il en arrive très-peu à l'élément fibreux. Les artères sont grosses, nombreuses et accompagnées chacune par deux veines. Les vaisseaux capillaires s'anastomosent de manière à former des mailles rectangulaires dont le grand diamètre est dirigé dans le sens de la longueur du muscle.

Les vaisseaux lymphatiques des muscles sont peu nombreux ; ils pénètrent quelquefois à leur intérieur en suivant les capillaires sanguins ; d'autres fois, ils restent à la surface, dans le périmysium externe. L'existence des lymphatiques n'a pas encore été démontrée dans les tendons, les aponévroses et les membranes synoviales.

Les nerfs émanent du centre cérébro-spinal. A leur extrémité terminale, ils présentent un petit renflement appelé par Rouget *plaque motrice terminale*, et par Doyère et Kühne, *colline nerveuse*. On admet que le tube moteur traverse le sarcolemme en perdant son enveloppe, et que la substance du cylindre s'étale à la surface des fibrilles musculaires pour former la plaque motrice ou la colline nerveuse.

PROPRIÉTÉS PHYSICO-CHIMIQUES DES MUSCLES STRIÉS.

Les muscles sont des organes mous, remarquables par leur couleur rouge plus ou moins foncée ; mais leur coloration varie avec les espèces, et, dans chaque espèce, avec l'âge et l'état de santé des animaux.

Par la dessiccation, les muscles deviennent durs et bruns ; par les lavages répétés, on arrive à leur communiquer une teinte jaune-paille.

Les muscles sont extensibles et élastiques. Ils sont aussi tenaces, et leur ténacité est plus prononcée pendant la vie qu'après la mort.

On a remarqué que le suc qui imprègne le tissu musculaire se distingue du sérum du sang par sa réaction acide. Il tient en dissolution des quantités variables d'albumine, de caséine, de la graisse, un peu de créatine, de créatinine, et une assez forte proportion d'acide lactique.

Quant à la substance solide du muscle, on peut la transformer en partie en gélatine par l'ébullition dans l'eau. Mais la plus grande partie de cette masse solide est constituée par une substance azotée, soluble dans l'acide chlorhydrique étendu, qu'on appelle la syntonine ou fibrine musculaire ; cette syntonine diffère peu de la fibrine du sang.

PROPRIÉTÉS PHYSIOLOGIQUES DES MUSCLES STRIÉS.

Dans ce paragraphe, il ne sera question que du développement des muscles, de la contractilité musculaire et des usages des muscles dans l'appareil locomoteur.

A. DÉVELOPPEMENT DES MUSCLES. — Un muscle dérive d'un amas de cellules embryonnaires. Chaque cellule s'allonge considérablement, en même temps que son noyau se multiplie, pour constituer une fibre musculaire. La membrane de cellule énormément développée forme le sarcolemme ; quant au contenu de la cellule, il devient plus dense, se divise longitudinalement et donne naissance aux fibrilles contractiles. Enfin, lorsque les muscles sont formés, ils s'accroissent par l'augmentation en largeur et en épaisseur des faisceaux primitifs ou fibres musculaires.

B. CONTRACTILITÉ MUSCULAIRE. — C'est la propriété que possèdent les muscles de se raccourcir sous l'influence d'un excitant naturel ou artificiel. La *contraction musculaire* est le phénomène qui résulte de la mise en jeu de cette propriété. Les muscles en état de contraction sont le siège de phénomènes physiques et chimiques. C'est ainsi qu'ils changent de forme et de consistance et deviennent le théâtre d'une production relativement abondante d'acide carbonique, de créatine et d'acide inosique. On a remarqué que pendant la contraction, les fibres musculaires se raccourcissent en augmentant de volume, comme un tube de caoutchouc que l'on abandonnerait à lui-même après l'avoir étiré ; on n'observe pas le plissement en zigzag indiqué autrefois par MM. Prévost et Dumas.

Mais ces modifications physiques et chimiques, tout importantes qu'elles soient au point de vue physiologique, ne doivent pas nous arrêter plus longtemps. Il importe surtout de parler du raccourcissement des muscles.

Un muscle qui se contracte se raccourcit ; ses deux extrémités se rapprochent si elles sont libres, ou bien l'une d'elles se rapproche de l'autre, si cette dernière est fixée à un point immobile. Si les extrémités d'un muscle sont attachées sur deux leviers mobiles, on comprend que sa contraction entraînera le déplacement de l'un d'entre eux ; de là, production d'un mouvement.

L'étendue du raccourcissement d'un muscle varie suivant qu'il est entièrement libre ou qu'il a une résistance à vaincre. On fixe sa limite moyenne au quart environ de la longueur des fibres musculaires. D'après cela, on conçoit que le mouvement engendré par la contraction : un muscle sera d'autant plus grand que ses fibres seront plus longues. Du reste, dans cette appréciation, il faut tenir compte de la densité et de l'énergie de la fibre, ainsi que de l'intensité du stimulant de la contractilité.

Comme chaque fibre représente une force indépendante dans son action, il en résulte que l'on peut juger de la puissance d'un muscle par le nombre de ses fibres, ou autrement dit, par son volume.

Les muscles sont souvent aidés, dans leur action, par des conditions mécaniques, telles que les dispositions des leviers sur lesquels ils agissent, la direction des fibres musculaires par rapport à ces leviers ; et, enfin, par la présence de lamelles ou de cordes élastiques.

C. USAGES DES MUSCLES. — Il y a des muscles *fléchisseurs*, *extenseurs*, *abducteurs*, *adducteurs*, *rotateurs*, etc., c'est-à-dire pour tous les mouvements dont les articulations sont le centre.

Pour déterminer le rôle ou les usages des muscles, il suffit de connaître leurs insertions et le mode d'articulation des os qui fournissent ces insertions.

Le résultat de la contraction des muscles étant influencé par la forme de leur axe principal, la longueur et la direction de leurs leviers, il convient d'examiner ces deux points en peu de mots :

1° Les muscles *rectilignes* ont pour effet immédiat le rapprochement des pièces osseuses sur lesquelles ils s'attachent. Ce rapprochement est ordinairement amené par

le déplacement d'un seul rayon, celui qui reçoit l'insertion mobile. Quelquefois, cependant, les deux rayons se meuvent en même temps, ou bien, encore, ils sont l'un et l'autre alternativement fixes et mobiles.

Le premier résultat produit par un muscle *curviligne*, c'est le redressement de ses fibres composantes; après quoi il peut agir sur les leviers osseux, comme les muscles rectilignes, s'il n'a pas épuisé tout son pouvoir contractile. Lorsque le muscle est tout à fait *circulaire*, il n'a d'autre action que de resserrer l'ouverture qu'il circonscrit.

Quant aux muscles *infléchis*, on ne peut calculer leur action qu'à partir de leur point de réflexion; ils fonctionnent comme si ce point représentait leur origine ou leur insertion fixe.

2° Les puissances musculaires sont soumises aux lois statiques et dynamiques qui régissent la théorie des leviers; car les rayons osseux ne sont autre chose que des leviers mus par les muscles.

On retrouve dans l'appareil locomoteur les trois formes de leviers admises par les physiiciens. Ainsi, la tête, étendue par le grand complexus, représente un levier *interfixe* ou du premier genre; le pied, étendu par les jumeaux de la jambe, offre un exemple de levier *interrésistant* ou du second genre, quand le pied reste posé sur le sol; enfin, la mâchoire inférieure élevée vers la supérieure par le muscle masséter, forme un levier *interpuissant* ou du troisième genre.

Il est digne de remarque que le bras de la résistance, dans les leviers osseux, est toujours extrêmement long, circonstance qui favorise la vitesse et l'étendue du mouvement aux dépens de la force.

D'un autre côté, les muscles sont rarement perpendiculaires à leur bras de levier, du moins au commencement de leur action, seconde circonstance qui diminue encore leur énergie.

ANNEXES DES MUSCLES.

On désigne sous ce nom : 1° les aponévroses d'enveloppe ou de contentium; 2° les bourses séreuses ou muqueuses; 3° les galues et les synoviales tendineuses.

A. APONÉVROSES DE CONTENTION. — Ce sont des feuillet de tissu fibreux blanc, qui enveloppent en commun tous les muscles d'une même région ou de plusieurs régions adjacentes, principalement ceux des rayons inférieurs des membres où ils représentent des espèces de cylindres creux.

Ces aponévroses sont formées de fibres entrecroisées très-résistantes, qui prennent sur les os de nombreux points d'attache. Elles reçoivent à leur périphérie l'insertion d'un ou de plusieurs muscles qui sont chargés de les tendre plus ou moins. Leur face externe répond à un mince feuillet cellulo-fibreux qui la sépare de la peau. L'intérieure envoie entre les muscles des prolongements lamelleux chargés d'isoler ces organes dans des étuis spéciaux.

Les aponévroses sont destinées à maintenir les muscles dans leur position et à les soutenir pendant leur contraction.

B. BOURSES SÉREUSES. — Les bourses séreuses, encore appelées bourses muqueuses, sont de petites cavités pleines d'un liquide séreux ou filant, que l'on rencontre dans les points où les muscles glissent sur des surfaces résistantes. Elles sont généralement orbiculaires ou arrondies, et leur intérieur est souvent divisé par des brides fibreuses.

Leurs parois sont formées par du tissu conjonctif un peu condensé. Ces parois sont tapissées ou non par un épithélium pavimenteux. Dans ce dernier cas, on croit que la bourse séreuse est produite par la simple dilatation d'une maille du tissu conjonctif.

C. GAINES ET SYNOVIALES TENDINEUSES. — On appelle *gaines tendineuses* des coulisses de glissement moitié osseuses, moitié fibreuses, quelquefois exclusivement fibreuses, dans lesquelles passent les tendons, lorsqu'ils se réfléchissent pour changer de direction.

Quant aux *synoviales tendineuses*, ce sont des membranes séreuses qui tapissent les gaines tendineuses et les tendons dans les points où ces deux parties se correspondent. Elles sont chargées de sécréter une humeur synoviale tout à fait semblable à celle des articulations.

Lorsqu'elles enveloppent presque complètement le tendon pour se porter ensuite sur les parois de la gaine qui contient celui-ci, elles sont dites *vaginales*.

Les synoviales tendineuses ont pour parois : 1° une membrane conjonctive très-mince confondue, par sa face externe, d'une part, avec la gaine tendineuse, d'autre part, avec le tendon ; 2° un feuillet épithélial simple, pavimenteux, s'étendant à toute la face interne de la membrane conjonctive ou à une partie seulement de cette face.

MANIÈRE D'Étudier LES MUSCLES.

A. CLASSIFICATION. — Deux méthodes peuvent être employées pour grouper les muscles, afin de faciliter leur étude. La première consiste à classer ces organes d'après leurs usages, c'est-à-dire à décrire ensemble tous les extenseurs d'une même région, tous les fléchisseurs, etc. Dans la seconde méthode, on ne tient pas compte des usages des muscles, on n'envisage que leurs rapports, et l'on divise ces organes par groupes ou par *régions* qui comprennent tous les muscles situés autour du même rayon osseux. C'est cette dernière que nous adopterons, parce qu'elle est la plus commode, la plus utile et la plus rationnelle.

B. PRÉPARATION. — Nous nous bornerons à quelques remarques générales sur les points suivants :

Choix du sujet. — Si l'on dispose d'un certain nombre de sujets parmi lesquels on a la possibilité de faire un choix, on donnera la préférence à ceux qui ont le système musculaire le mieux développé ; ce qui ne veut pas dire précisément qu'on doive choisir les gros chevaux mous et lymphatiques, à masses musculaires énormes ; ces animaux conviendront toujours moins que les bêtes de petite taille ou de taille moyenne qui appartiennent aux races énergiques et distinguées. Les ânes et les mulets, quand ils sont très-maigres, se prêtent assez bien à la préparation des muscles.

Position à donner au sujet. — Il importe de donner au sujet, immédiatement après sa mort, une position convenable, pour que la rigidité cadavérique le surprenne dans cette position. Sans cette précaution, les diverses parties du corps de l'animal pourraient prendre une forme ou une direction incommode, et tous les efforts tentés dans le but de leur rendre la forme ou la direction convenable seraient à peu près impuissants, si du moins on a affaire aux espèces de grande taille.

On peut donner aux sujets trois positions principales :

1° L'animal est placé en *première position* quand il est renversé sur le dos et maintenu, les quatre membres en l'air, au moyen de longues de corde passées dans le paturon et fixées à l'anneau mobile qui termine l'extrémité des quatre barres de la table-chariot sur laquelle l'animal a été couché. — La tête devra dépasser l'extrémité de la table et reposer sur un tabouret. On aura toujours soin d'abattre l'animal de manière que sa tête soit tournée du côté opposé à l'avant-train du chariot, afin qu'elle ne gêne pas les mouvements du timon pendant les déplacements de l'appareil. — Pour

que l'encolure ne se torde ni à droite ni à gauche, ou devra, en attachant les membres de devant, soulever le sujet de façon que le garrot pose sur la table sans y appuyer fortement. Aussi, suivant le volume du sujet et la longueur des barres, les longues seront passées, soit dans le paturon, soit au-dessus du boulet, soit même au-dessus du genou.

2° Pour placer l'animal en *deuxième position*, on le tourne sur le ventre, les deux cuisses fléchies, les extrémités allongées hors de la table, et la tête fixée entre deux barres au moyen d'une longe passée sous les arcades zygomatiques.

3° Le sujet est dit en *troisième position*, quand il repose sur le côté.

Règles à observer pendant la préparation. — 1° Autant que faire se pourra, on ne dépouillera les régions que l'on veut disséquer qu'au moment même de la préparation. Si la chose est impossible, on prendra la précaution d'envelopper ces régions avec des linges humectés ou avec la peau de l'animal, pour empêcher la dessiccation des aponeuroses et des muscles superficiels.

2° Pour disséquer un muscle, il faut enlever les aponeuroses ou les autres muscles qui le recouvrent, le tissu cellulaire qui l'entoure, la graisse, les ganglions, les vaisseaux et les nerfs logés dans les interstices voisins. — On enlève les aponeuroses par lambeaux, en les tendant fortement avec les pinces, sans les soulever, et en faisant glisser entre le plan fibreux et le plan musculéux la lame d'un scalpel qu'on tient toujours parallèle à ces deux plans. — Les muscles qui en recouvrent d'autres ne doivent pas être entièrement excisés; on les coupe par le milieu, en travers de leurs fibres, et l'on renverse de côté et d'autre les extrémités coupées; de cette façon il est toujours possible de reconstruire le muscle en rapprochant ses deux lambeaux, et l'étude des rapports est alors beaucoup plus facile. — On se débarrasse du tissu cellulaire en soulevant ce tissu avec les mors d'une paire de pince, et en portant le tranchant du scalpel dans l'angle rentrant formé par la lame celluleuse et la surface du muscle. Ce procédé peut aussi convenir pour enlever les aponeuroses, quand elles adhèrent faiblement aux fibres musculaires. Mais, pour peu qu'elles donnent implantation à celles-ci par leur face profonde, comme on le remarque pour l'aponévrose scapulaire externe, il faut avoir recours au moyen signalé plus haut. — Pour enlever la graisse, les ganglions, etc., on se servira des ciseaux avec beaucoup d'avantage.

Ordre à suivre pour préparer tous les muscles sur le même sujet et en tirer le meilleur parti possible. — 1° Il faut placer d'abord le sujet en première position, et commencer par étudier les muscles de la région abdominale inférieure. Puis on les excise en respectant l'extrémité postérieure du sterno-trocinien, le tendon pré-pubien et l'arcade crurale. La cavité abdominale étant vidée des viscères qu'elle contient, on prépare et l'on étudie successivement le diaphragme, la région crurale interne, moins les muscles profonds, la région sous-lombaire, la région rotulienne et la région crurale postérieure, les muscles superficiels de la région cervicale inférieure, de la région pectorale.

2° Après avoir détaché et mis en réserve l'un des membres antérieurs, on retourne l'animal pour le placer en deuxième position et pouvoir disséquer tour à tour les muscles de l'oreille, la région cervicale supérieure, la région de la croupe, la région costale moins le triangulaire, la région spinale du dos et des lombes.

3° Les régions du membre antérieur peuvent être préparées en même temps ou immédiatement après.

4° Ensuite, on sépare les deux membres postérieurs en sciant les fémurs par le milieu, et l'on procède à la dissection des muscles de la jambe et du pied postérieur.

5° Au moyen d'un autre trait de scie, mené par le milieu des lombes, l'on isole com-

plètement le bassin pour faire la préparation des muscles coccygiens et des muscles profonds de la région crurale interne, à peu près comme ils sont représentés dans les figures 81 et 116.

6° L'animal étant couché sur le côté, on ouvre la cavité pectorale en sciant les côtes près de leurs extrémités, et l'on obtient ainsi deux pièces particulières sur lesquelles on peut étudier, d'une part le triangulaire du sternum, d'autre part les muscles profonds de la région cervicale inférieure, c'est-à-dire le long du cou, les droits antérieurs et le droit latéral de la tête.

7° Enfin on désarticule la tête, et l'on prépare en dernier lieu les muscles de cette région.

Le sujet peut ensuite servir à l'étude de presque toutes les articulations.

Conservation des muscles. — On peut conserver les muscles en les plongeant dans des liquides appropriés, et les préparations des muscles en les faisant dessécher.

Un grand nombre de liquides préservent les muscles de la putréfaction. On peut citer l'alcool; un mélange d'alcool et d'essence de térébenthine; d'alcool, d'eau et de chloroforme; une solution de sulfate de fer, de bichlorure de mercure ou d'acide arsénieux. Le plus avantageux des liquides conservateurs des muscles est assurément l'acide azotique étendu d'eau, dans les proportions d'une partie d'acide pour trois parties d'eau. L'acide azotique durcit les muscles et ramollit le tissu conjonctif, ce qui permet de débarrasser exactement tous les interstices et même de découvrir des faisceaux musculaires primitivement cachés par la présence des tissus blancs.

La dessiccation, après immersion dans un bain d'acide arsénieux ou de sulfate de fer, donne des préparations dont les muscles sont racornis et déformés. Elle constitue donc un procédé de conservation très-vicieux.

CHAPITRE II

DES MUSCLES DES MAMMIFÈRES EN PARTICULIER.

ARTICLE PREMIER. — MUSCLES DU TRONC.

RÉGION SOUS-CUTANÉE.

Elle ne comprend qu'un seul muscle, le *pannicule charnu*, destiné à faire mouvoir la peau qui recouvre le tronc. Mais on pourrait décrire, à la rigueur, comme muscles peauciers tous ceux qui s'attachent à la face interne du tégument superficiel, les muscles de la face, par exemple.

Pannicule charnu.

Préparation. — Coucher l'animal sur le côté, et le dépouiller avec soin en laissant le peaucier sur les muscles qu'il recouvre.

Situation. Forme. Étendue. — Situé à la face interne de la peau, sur les côtés du thorax et de l'abdomen, le pannicule charnu est un immense muscle large, irrégulièrement triangulaire, aminci sur ses bords, et plus épais dans sa partie centrale que partout ailleurs.

Le bord supérieur de ce muscle répond à une ligne courbe, convexe en haut, éten-

due obliquement du grasset au garrot. L'inférieur se porte horizontalement du grasset au bord postérieur de la masse olécrânienne, en longeant le bord supérieur du sternotrochinien, qu'il recouvre, et auquel il adhère d'une manière assez intime. L'antérieur descend de l'extrémité supérieure de l'épaule sur les muscles de l'avant-bras.

Structure. Attaches. — Les fibres charnues qui entrent dans sa composition se dirigent d'arrière en avant, dans les deux tiers postérieurs du muscle; mais en arrivant sur l'épaule, elles se redressent peu à peu pour devenir verticales. Ces fibres sont continuées, sur les bords du muscle, par des aponévroses qui l'attachent, soit à la face interne de la peau, soit sur les fascia fibreux des muscles superficiels.

Ce muscle prend, de plus, sur l'humérus une insertion fort remarquable qui se trouve signalée dans les *Leçons d'anatomie comparée* de G. Cuvier, et qui semble avoir été omise, du moins pour ce qui concerne les solipèdes, dans tous les traités d'anatomie vétérinaire. Voici ce que nous avons pu observer très-souvent à cet égard : Arrivé au bord postérieur de la masse olécrânienne, le pannicule charnu se partage en deux lames superposées : l'une, superficielle, se continue sur les muscles du membre antérieur; l'autre, profonde, se termine bientôt par une aponévrose unie au sternotrochinien et bordée à son bord supérieur par un ruban nacré, laquelle aponévrose pénètre entre le thorax et les muscles du bras pour aller se fixer au truchin.

Rapports. — Par sa face superficielle, avec la peau, qui lui adhère fortement; par sa face profonde, avec le grand dorsal, la portion dorsale du trapèze, la tunique abdominale, le grand oblique de l'abdomen, le grand dentelé, quelques intercostaux externes, la veine de l'éperon, les muscles superficiels de l'épaule et du bras.

Usages. — L'animal, en opérant la contraction du pannicule charnu, fait tremousser toute la partie du tégument cutané qui recouvre celui-ci, pour empêcher les insectes de venir se poser à la surface du corps, et pour se mettre à l'abri de leurs piqûres.

Chez le **Chien**, le pannicule charnu se prolonge sur la fesse et s'unit, le long de l'épine doso-lombaire, à celui du côté opposé. Il est très-développé dans le **Chat**.

RÉGION CERVICALE.

Cette région comprend tous les muscles qui sont groupés autour des vertèbres cervicales, muscles importants par leur volume et par le rôle qu'ils remplissent dans l'économie animale. On décrit séparément une région *cervicale supérieure* et une *inférieure*.

A. Région cervicale supérieure ou spinale du cou.

Elle compte dix-sept muscles pairs, savoir : la *portion cervicale du trapèze* (1), le *rhomboïde*, l'*angulaire de l'omoplate*, le *splénius*, le *grand complexe*, le *petit complexe*, le *transversaire épineux du cou*, les *six intertransversaires du cou*, le *grand oblique de la tête*, le *petit oblique*, le *grand droit postérieur*, le *petit droit postérieur*. Ils forment quatre couches superposées de chaque côté du ligament cervical, et occupent l'espace triangulaire circonscrit par le bord supérieur de ce ligament, les apophyses transverses des vertèbres du cou, et l'apophyse épineuse de la seconde vertèbre dorsale.

(1) Pour la description de ce muscle, voyez la RÉGION SPINALE DU DOS ET DES LOMMES.

Préparation. — Placer le sujet en deuxième position et disséquer successivement les quatre couches de la région. — Pour étudier la première couche, formée par la portion cervicale du trapèze, en enlèvera la peau, le tissu cellulaire et les fascia fibreux qui reçoivent ce muscle (voy. fig. 90). — La préparation et l'étude de la seconde couche, composée du rhomboïde, de l'angulaire et du splénius, se fait en deux temps. Dans le premier, on enlève le trapèze et le mastoïdo-huméral, en conservant seulement les insertions cervicales de ce dernier muscle; puis on abat le membre antérieur, après avoir scié l'épaule au-dessous de l'insertion des muscles angulaire et grand dentelé, comme dans la figure 92. Mais on ne peut déceuvrir ainsi ni les insertions cervicales, ni les insertions dorsales du splénius; il faut alors procéder à la seconde partie de l'opération, c'est-à-dire enlever le rhomboïde, l'angulaire et l'extrémité supérieure de l'épaule. — Pour préparer ensuite la troisième couche, qui comprend le grand et le petit complexus, il suffira d'inciser le splénius en suivant la direction de l'encolure, et de renverser en haut et en bas les deux lambeaux du muscle (voy. fig. 93). — Enfin on mettra à nu la couche profonde, c'est-à-dire le transversaire épineux, les intertransversaires, les obliques et les droits postérieurs, ainsi que le ligament cervical, en enlevant les deux complexus et l'ilio-spinal (voy. fig. 94).

1° Rhomboïde (fig. 92, 1 et 2).

Synonymie : Décrit par Bourguet comme deux muscles, le releveur propre de l'épaule et le rhomboïde, muscle appelé par Girard, Cervo-sous-scapulaire et dorso-sous-scapulaire.

Forme. Situation. Direction. — Ce muscle présente la forme d'un triangle très-allongé, et se trouve situé à la face interne de la portion cervicale du trapèze et du cartilage de prolongement de l'omoplate, sous la corde du ligament cervical, dont il suit la direction.

Structure. Attaches. — Il est composé de gros faisceaux entièrement charnus; les antérieurs obliques de haut en bas et d'avant en arrière; les postérieurs dirigés directement de haut en bas. Ces faisceaux sont fixés par leur extrémité supérieure sur la portion funiculaire du ligament cervical et sur le sommet des apophyses épineuses des quatre ou cinq vertèbres dorsales qui suivent la première (*insertion fixe*); par leur extrémité inférieure, à la face interne du cartilage de prolongement de l'omoplate, où les faisceaux antérieurs se confondent avec ceux de l'angulaire.

Rapports. — Reconvert par la portion cervicale du trapèze, le cartilage du scapulum et l'aponévrose du grand dorsal, le rhomboïde recouvre le splénius qui est excavé près de son bord supérieur pour le recevoir, et l'aponévrose du petit dentelé antérieur par l'intermédiaire d'une lame jaune élastique.

Usages. — Il tire l'épaule en haut et en avant.

2° Angulaire de l'omoplate (fig. 90, 4; 92, 3).

Synonymie : Trachelo-sous-scapulaire (Gir.). — Portion du grand dentelé de Bourguet. — Releveur de l'omoplate (Cuvier).

Situation. Forme. Structure. — C'est un muscle très-fort, situé en avant de l'épaule, triangulaire, aplati d'un côté à l'autre, mince à son bord supérieur, épais en arrière et en bas, et presque entièrement charnu.

Attaches. — Il prend son origine sur les apophyses transverses des cinq dernières vertèbres cervicales, par cinq languettes distinctes qui se dirigent sur le scapulum en convergeant les unes vers les autres. — Ces languettes se confondent bientôt pour former une seule masse musculaire qui va s'insérer à la face interne de l'omoplate, sur la surface triangulaire antérieure.

Rapports. — Ce muscle est confondu par son bord inférieur avec le grand dentelé. Il est recouvert par la portion cervicale du trapèze, le mastoïdo-huméral et le petit pectoral. Il recouvre le splénius, la branche inférieure de l'ilio-spinal, et l'intercostal commun. Près du point où il opère sa fusion avec le grand dentelé, sa face interne

adhère très-intimement aux apophyses transverses des trois premières vertèbres dorsales.

Usages. — Il tire en avant l'extrémité supérieure du scapulum, pendant que l'angle huméral se porte en arrière. Si son point fixe est à l'épaule; il peut opérer l'extension et l'inclinaison latérale de l'encolure.

3° Splénus (fig. 93, 5; 92, 4, 5).

Synonymie : Cervico-trachéien (Gir.).

Forme, Situation. — Muscle considérable, aplati d'un côté à l'autre, triangulaire, compris entre la corde du ligament cervical, la branche inférieure de l'ilio-spinal et les apophyses transverses des quatre premières vertèbres cervicales.

Structure. — Le splénus, aponévrotique seulement à sa périphérie, se compose de gros faisceaux charnus qui se dirigent tous en avant et en haut, pour gagner la tête et les premières vertèbres cervicales.

Attaches. — Il se fixe, par son bord postérieur, sur la lèvre du ligament cervical et sur le sommet des apophyses épineuses des premières vertèbres dorsales, au moyen d'une aponévrose qui se continue en arrière avec celle du petit dentelé antérieur, et qui se confond, par sa face interne, avec celle du grand complexus. — Son bord antérieur est découpé en quatre ou cinq languettes qui constituent les insertions mobiles du muscle : *a.* La languette supérieure, la plus large et la plus mince, se termine par une aponévrose (fig. 92, 5) qui s'unit au tendon mastoïdien du petit complexus et qui va à la crête mastoïdienne. *b.* La seconde se rend à un tendon très-fort, commun au splénus, au petit complexus et au mastoïdo-huméral, lequel tendon s'attache sur l'apophyse transverse de l'atlas (fig. 92, 9). *c, d.* Les deux ou trois autres s'insèrent directement sur les apophyses transverses des troisième, quatrième et cinquième vertèbres cervicales.

Rapports. — Le splénus répond : en dehors, au rhomboïde, à l'angulaire, à la portion cervicale du trapèze et au mastoïdo-huméral; en dedans, aux deux muscles complexus et aux deux obliques de la tête; par son bord inférieur, au bord supérieur de la branche inférieure de l'ilio-spinal.

Usages. — Il étend la tête et le cou en les inclinant de côté. Si les deux splénus agissent de concert, l'extension est directe.

4° Grand complexus (fig. 93, 6 et 7).

Synonymie : Dorso-occipital (Gir.).

Situation, Direction, Forme. — Muscle puissant compris entre la face interne du splénus et le ligament cervical, dont il suit la direction oblique en avant et en haut, triangulaire, aplati d'un côté à l'autre, allongé d'avant en arrière, divisé longitudinalement en deux portions inégales : l'une postérieure, l'autre antérieure.

Structure. — La portion postérieure (fig. 93, 6), la plus considérable, aponévrotique à son origine, entrecoupée d'intersections fibreuses linéaires qui croisent obliquement sa direction, est formée de fibres charnues dirigées en avant. Celles qui constituent la portion antérieure (fig. 93, 7), entremêlées de quelques faisceaux tendineux, se dirigent en haut et semblent s'insérer sur les précédentes. C'est cette différence dans la direction des fibres composantes propres à chacune des deux portions du grand complexus qui permet de les distinguer l'une de l'autre. Ces deux portions charnues

ne sont effectivement séparées par un véritable interstice que vers leur extrémité inférieure. A son extrémité supérieure, le muscle se rétrécit pour constituer le sommet du triangle allongé qu'il représente, et se termine par un fort tendon.

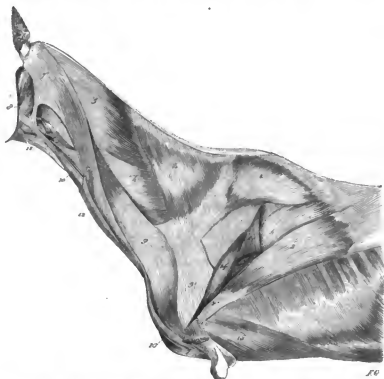

FIG. 90. — Muscles superficiels du cou et de la région spinale du dos et des lombes (*).

Insertions fixes. — La portion postérieure prend son origine : 1° sur le sommet des apophyses épineuses des premières vertèbres dorsales, par une forte aponévrose qui se confond avec celles du splénius et du petit dentelé antérieur ; 2° sur les apophyses transverses des quatre ou cinq vertèbres dorsales qui suivent la seconde, par autant de languettes aponévrotiques réunies par leurs bords. — La portion antérieure est fixée : 1° sur les apophyses transverses des deux premières vertèbres dorsales, par deux languettes tendineuses analogues à celles de la portion postérieure ; 2° sur les tubercules articulaires des vertèbres cervicales, par l'extrémité inférieure de ses faisceaux charnus.

Insertion mobile. — Le grand complexe opère son insertion mobile, au moyen de son tendon supérieur, sur la face postérieure de la protubérance occipitale, à côté de la tubérosité cervicale.

(*) 1, portion dorsale du trapèze ; 2, grand dorsal ; 3, portion cervicale du trapèze ; 4, angulaire de l'omo-plaie ; 5, splénius ; 6, portion antérieure ou superficielle du mastoïdo-huméral ; 7, son insertion humérale ; 8, son insertion mastoïdienne ; 9, l'aponévrose très-mince qui unit cette insertion au sterno-maxillaire ; 10, portion postérieure du mastoïdo-huméral ; 11, son aponévrose inférieure insérée dans l'interstice du long abducteur du bras ; 12, sterno-maxillaire ; 13, sous-scapulo-hyoïdien ; 14, portion du ponceur du cou ; 15, portion du gros extenseur de l'avant-bras ; 16, ventre postérieur du long abducteur du bras ; 17, sterno-trochléaire.

Rapports. — Il est recouvert par le splénius et le petit complexus. Il recouvre le ligament cervical, la branche supérieure de l'ilio-spinal, le transversaire épineux du cou, les obliques et les droits postérieurs de la tête. Les languettes aponévrotiques qui l'attachent aux apophyses transverses dorsales sont comprises entre les deux branches de l'ilio-spinal. L'interstice qui sépare, en bas, les deux portions du muscle livre passage à l'artère cervicale supérieure.

Usages. — Puissant extenseur de la tête.

5° Petit complexus (fig. 92, 6, 7; 93, 8, 9).

Synonymie : Dorsomastoldien (Gir.).

Situation. Direction. — Situé à la face interne du splénius dans une direction oblique de bas en haut et d'arrière en avant, ce muscle longe le bord antérieur du grand complexus et fait suite à la branche inférieure de l'ilio-spinal, qu'il semble continuer jusqu'à la tête.

Forme. Structure. — Le petit complexus est un muscle long divisé en deux corps charnus fusiformes et parallèles, l'un antérieur, l'autre postérieur, que l'on pourrait, à la rigueur, considérer comme deux muscles distincts. Tous deux sont formés de faisceaux successifs d'autant plus longs qu'ils sont plus superficiels, et se terminent par un tendon à leur extrémité supérieure. Le tendon du muscle postérieur est aplati, et s'unit avec l'aponévrose mastoïdienne du splénius. Celui du muscle antérieur est funiculaire, et reçoit, avant d'opérer son insertion, une digitation du splénius (fig. 93, 10) et une autre du mastoïdo-huméral (fig. 93, 11).

Attaches fixes. — Les deux corps charnus du petit complexus prennent leur attache fixe, en commun avec la portion antérieure du grand complexus : 1° sur les apophyses transverses des deux premières vertèbres dorsales (par l'intermédiaire des languettes aponévrotiques qui servent d'origine à ce dernier muscle); 2° sur les tubercules articulaires des vertèbres cervicales, par l'extrémité inférieure de leurs faisceaux constituants.

Attaches mobiles. — Le tendon terminal du muscle postérieur se rend à l'apophyse mastoïde du temporal. L'antérieur va à l'apophyse transverse de l'atlas.

Rapports. — En dehors, avec le splénius; en dedans, avec le grand complexus et les obliques de la tête. Le tendon du corps charnu postérieur est recouvert par l'aponévrose mastoïdienne du mastoïdo-huméral.

Usages. — Le petit complexus incline de son côté la tête et la partie supérieure de l'encolure. Il agit encore comme extenseur de la tête (1).

(1) Bourgelat a décrit sous le nom de *long transversal* la portion antérieure de ce muscle. Il fait appartenir la portion postérieure au muscle splénius. — Nous ne savons où les prendre, l'une et l'autre, dans les descriptions informes de Lafosse et de Vilet. — Girard les considère, ainsi que nous, comme un muscle unique, qu'il appelle *dorsomastoldien*. — Rigot les a réunies avec la portion antérieure du grand complexus et le faisceau le plus antérieur du court transversal (branche inférieure de l'ilio-spinal), pour en faire son muscle *long transversal*. Il a donc compliqué leur description sans la rendre plus claire.

Ces deux faisceaux musculaires étant, à nos yeux, exactement représentés (le postérieur du moins) par le *petit complexus* des anthropotomistes, nous avons cru devoir les faire connaître sous ce nom. Quant au muscle presque généralement appelé *petit complexus* par les anatomistes vétérinaires, nous le décrivons, à l'exemple de Neckel, comme une portion du grand droit postérieur de la tête.

6° Transverse épineux du cou (fig. 91, 4).

Synonymie : Court épineux (Roug.), — Dors-épineux (Gir.).

Situation. — Entre le grand complexe et le ligament cervical, sur les lames des cinq dernières vertèbres du cou.

Forme. Structure. Attaches. — Ce muscle, qui continue dans la région cervicale le transverse épineux des lombes et du dos, est généralement formé de cinq faisceaux épais et courts, fortement aponévrotiques, dirigés en avant, en haut et en dedans.

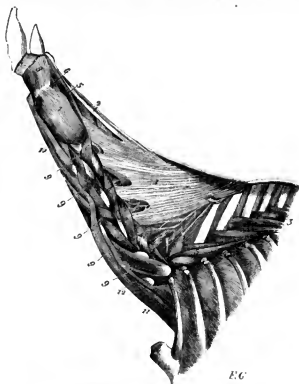

FIG. 91. — Ligament cervical et muscles profonds du cou (*).

Ces faisceaux, attachés, par leur extrémité postérieure (*insertion fixe*), sur les cinq derniers tubercules articulaires de la région cervicale, se fixent, par leur extrémité antérieure ou supérieure (*insertion mobile*), sur les sixième, cinquième, quatrième, troisième et deuxième apophyses épineuses de la même région.

Rapports. — En dehors, avec le grand complexe; en dedans, avec la branche supérieure de l'ilio-spinal et le ligament cervical. Par sa face antérieure, ce muscle est appliqué sur les lames des vertèbres cervicales et sur les ligaments interlamellaires.

Usages. — Extenseur et inclinateur de la tige cervicale.

(*) 1, portion lamellaire du ligament cervical; 2, portion fusiforme du même; 3, 3', muscle transverse épineux du dos et des lombes; 4, 4', muscle transverse épineux du cou; 5, muscle grand droit postérieur de la tête; 6, muscle petit droit postérieur; 7, muscle grand oblique de la tête; 8, muscle petit oblique; 9, 9', muscles subtransversaires du cou; 10, muscle grand droit antérieur de la tête; 11, muscle scalène inférieur; 12, muscle scalène supérieur.

7° Intertransversaires du cou (fig. 91, 9).

Synonymie : Intervertebraux (Gir.).

Ce sont six petits faisceaux courts et fortement tendineux, dédoublés chacun en deux faisceaux secondaires, l'un supérieur, l'autre inférieur. Ils sont logés dans les excavations latérales comprises entre les apophyses transverses et les apophyses articulaires des vertèbres cervicales, et se portent d'une vertèbre à l'autre (excepté de la première à la deuxième). Recouverts par les attaches cervicales de la plupart des muscles de l'encolure, ils recouvrent les vertèbres sur lesquelles ils s'attachent, ainsi que l'artère et la veine vertébrales et les trous de conjugaison. Ils inclinent l'encolure de côté.

8° Grand oblique de la tête (fig. 91, 7).

Synonymie : Axoïdo-atloïdien (Gir.).

Forme. Direction. Situation. — Muscle court, épais, large, oblique d'arrière en avant et de dedans en dehors, appliqué sur la face supérieure des deux premières vertèbres du cou.

Structure. Attaches. — Ses fibres, presque toutes charnues, parallèles entre elles, et d'autant plus longues qu'elles sont plus superficielles, s'attachent, par leur extrémité postérieure (*insertion fixe*), sur la face externe de l'apophyse épineuse de l'axis, par leur extrémité antérieure (*insertion mobile*), sur la face supérieure de l'apophyse transverse de l'atlas.

Rapports. — En dehors, avec le splénus, le grand et le petit complexe; en dedans, avec l'atlas, l'axis et l'articulation axoïdo-atloïdienne; en haut, avec les droits postérieurs de la tête; en bas, avec le grand droit antérieur.

Usages. — Il fait pivoter l'atlas sur l'apophyse odontoïde de l'axis. C'est donc le rotateur de la tête par excellence.

9° Petit oblique (fig. 91, 8).

Synonymie : Atloïdo-mastoldien (Gir.).

Muscle court, épais, quadrilatère et fortement aponévrotique. Ses fibres sont fixées en arrière (*origine*) sur la lèvre qui borde l'apophyse transverse de l'atlas; elles se portent de là en avant, en haut et en dedans, pour s'attacher (*terminaison*): 1° sur l'apophyse styloïde de l'occipital; 2° sur la face externe de cet os, aux empreintes qui bordent, en arrière, la crête mastoïdienne; 3° sur la crête mastoïdienne elle-même. Ce muscle est recouvert par le tendon mastoïdien du petit complexe, par l'aponévrose supérieure du splénus et celle du mastoïdo-huméral. Il recouvre l'articulation atloïdo-occipitale, l'insertion occipitale des droits postérieurs de la tête et l'origine des muscles occipito-styloïdien et digastrique. Il incline la tête sur l'atlas en l'étendant légèrement.

10° Grand droit postérieur de la tête (fig. 91, 5).

Synonymie : Petit complexe et grand droit postérieur de Bourgelat. — Long et court axoïdo-occipital de Girard.

Forme. Structure. Situation. — Allongé, prismatique, facilement divisible en deux faisceaux, l'un superficiel (*petit complexe* de Bourgelat), l'autre profond (*grand droit postérieur* du même), entièrement charnu et formé de fibres parallèles, ce muscle est

logé, avec le petit droit postérieur, dans un espace triangulaire circonscrit par la corde du ligament cervical et le bord interne des muscles obliques.

Attaches. — Il est attaché, par son extrémité postérieure, sur toute l'étendue de la lèvres raboteuse qui termine l'apophyse épineuse de l'axis (*insertion fixe*). — Son extrémité antérieure s'insinue sous le muscle petit oblique et se fixe sur l'occipital, en arrière de l'insertion supérieure du grand complexe, dont le tendon reçoit quelques-unes des fibres du faisceau superficiel (*insertion mobile*).

Rapports. — En haut, avec le grand complexe; en bas, avec le petit droit; en dedans, avec la corde du ligament cervical et le muscle analogue du côté opposé; en dehors, avec les obliques.

Usages. — Ce muscle, congénère du grand complexe, opère l'extension de la tête.

11° Petit droit postérieur (fig. 91, 6).

Synonymes. — Atlanto-occipital (Gir.).

Très-petit muscle aplati de dessus en dessous, large et triangulaire; immédiatement appliqué sur la capsule fibreuse de l'articulation atloïdo-occipitale; s'attachant, en arrière, sur la face supérieure de l'atlas (*origine*), en avant, sur la face externe de l'occipital, en dessous du précédent, dont il partage l'action.

B. Région cervicale inférieure ou trachéenne.

Les muscles qui composent cette région sont situés en avant des vertèbres cervicales, et groupés, pour la plupart, autour de la trachée, qu'ils enveloppent comme dans une sorte d'étui. Ils sont au nombre de onze, savoir : le *peaucier du cou*, le *mastoïdo-huméral*, le *sterno-maxillaire*, le *sterno-hyôïdien*, le *sterno-thyroïdien*, l'*omoplat* ou *sous-scapulo-hyôïdien*, le *grand droit antérieur de la tête*, le *petit droit antérieur*, le *petit droit latéral*, le *scalène*, le *long du cou*.

Préparation. — 1° Placer l'animal en première position. 2° Dépouiller la région pour découvrir et étudier le muscle peaucier. 3° Enlever ce muscle avec la parotide pour préparer le mastoïdo-huméral (1), le sterno-maxillaire, le sterno-hyôïdien et le sterno-thyroïdien. 4° Inciser transversalement le mastoïdo-huméral, près de l'angle de l'épaule, et l'ôler du sous-scapulo-hyôïdien pour mettre ce dernier muscle en évidence; avoir soin de conserver la jugulaire et la parotide, afin d'étudier leurs rapports avec lui. 5° Abattre les deux membres antérieurs; ouvrir la cavité thoracique, en sciant les huit premières côtes, près de leur extrémité supérieure; enlever les viscères contenus dans cette cavité, ainsi que la trachée, l'œsophage, le pharynx et le larynx, pour mettre à nu le long du cou, le scalène et les droits de la tête.

1° Peaucier du cou (fig. 90, 12; 101, 1).

Synonymes. — Il a été décrit par Bourgelat, et la plupart des anatomistes vétérinaires qui l'ont suivi, comme deux muscles; le *peaucier du cou* et le *cuteur de la face*.

C'est une expansion membraniforme, partie charnue, partie aponévrotique, qui recouvre les muscles de l'encolure, du fond de l'auge et de la face.

Les fibres charnues forment, en avant du cou, une mince bandelette qui s'unit, par l'intermédiaire d'un rapli fibreux, à celle du côté opposé. Cette bandelette s'applique

(1) On peut encore disséquer le mastoïdo-huméral en même temps que le trapèze, le sujet étant placé en deuxième position. Ce procédé permet d'étudier aussi bien que possible les insertions supérieures du muscle (Voyez la figure 90.)

sur les muscles sterno-maxillaire, sterno-hyôidien, sous-scapulo-hyôidien, sterno-thyôidien et sur la veine jugulaire, en enveloppant toutes ces parties comme dans une gouttière. Elle s'aniécit graduellement de bas en haut, en sorte qu'elle n'est plus constituée autour de la gorge que par quelques fibres éparses. Dans le fond de l'auge et sur le bord refoulé des branches du maxillaire, les fibres charnues reparaissent avec une certaine épaisseur pour se raréfier de nouveau sur la face externe des joues.

Ces fibres charnues partent du prolongement trachéien du sternum (1) et du raphé médian intermédiaire aux deux muscles; elles se dirigent en dehors et en haut, et se confondent bientôt avec l'aponévrose. Celle-ci, extrêmement mince, se répand sur le mastoïdo-huméral, les muscles cervicaux supérieurs, la région parotidienne, le masséter, les joues, et se fixe enfin à la crête zygomatique. Arrivé près de la commissure des lèvres, le peaucier s'unit à l'alvéolo-labial, par un faisceau charnu appelé, chez l'homme, *risorius de Santorini* (fig. 98, 10).

Le peaucier du cou affermit la contraction des muscles qu'il recouvre, et tire en arrière la commissure des lèvres. Nous doutons fort qu'il ait, dans la région cervicale du moins, quelque action sur la peau, car il adhère très-faiblement à la face interne de celle-ci.

2° Mastoïdo-huméral (Gir.) (fig. 90; 92; 93; 101).

Synonymie : Commun au bras, au cou et à la tête (Bourq.). — Représentant le cléido-mastoïdien, la portion claviculaire du trapèze, la même portion du deltoïde de l'homme, et le muscle acromio-trachéien (des *Leçons d'anatomie comparée* de G. Cuvier, 2^e édition) particulier aux animaux mammifères qui se tiennent habituellement en station quadrupède (2).

Étendue. Situation. Direction. Composition. — Ce muscle, étendu du sommet de la tête à la partie inférieure du bras, est appliqué sur l'angle scapulo-huméral et le côté de l'encolure, dans une direction oblique de haut en bas et d'avant en arrière. Il se compose de deux portions accolées longitudinalement l'une à l'autre, unies entre elles d'une manière assez intime, et distinguées en *antérieure* et *postérieure*.

Forme. Structure. Attaches. — A. La *portion antérieure* ou *superficielle* (fig. 90, 6) constitue une longue bande charnue qui semble unie, par son bord antérieur, au peaucier du cou. Son extrémité supérieure, mince et large, s'attache sur

(1) On pourra se convaincre, en jetant les yeux sur la figure 101 et sur sa légende, que nous restituons au peaucier du cou la bandelette sternale attribuée jusqu'à présent au mastoïdo-huméral. Voici les considérations qui justifient, selon nous, cette modification : 1° Cette bandelette n'est point distincte du peaucier du cou; ce n'est qu'artificiellement qu'on obtient une séparation entre les deux muscles. 2° En disséquant cette bandelette avec un peu de précaution, on peut voir que ses fibres, comme celles du peaucier, ne se confondent point avec le bord antérieur du mastoïdo-huméral (portion superficielle); elles passent à la surface externe de ce dernier muscle (auquel elles adhèrent intimement, il est vrai, mais dont il est toujours facile de les séparer), et se continuent avec l'aponévrose du premier.

(2) On hésite, au premier abord, à admettre que ce muscle soit formé par les éléments divers et si compliqués que nous avons énumérés. C'est cependant un fait parfaitement acquis à la science, et nous en donnerons une démonstration aussi simple que claire, dont l'idée première appartient à J.-F. Meckel. Que l'on prenne le chien, par exemple, et que l'on suppose à cet animal une clavicle étendue de l'extrémité antérieure du sternum à l'acromion. Cette clavicle couperait transversalement la portion inférieure du mastoïdo-huméral, laquelle serait ainsi divisée en deux parties : l'une supérieure, l'autre inférieure. Or, la première, s'étendant de la clavicle à l'apophyse mastoïde, d'une part, et d'autre part, à la crête mastoïdienne, ainsi qu'au ligament cervical, où elle se confond avec le trapèze, représenterait exactement la *portion claviculaire* de ce dernier muscle, et le *cléido-mastoïdien*. Quant à la portion inférieure, elle rappellerait parfaitement par ses attaches la *portion claviculaire* du deltoïde.

Par contre, que l'on suppose l'homme privé de clavicle : les trois faisceaux musculaires que nous venons d'indiquer, en se confondant les uns avec les autres, formeraient le mastoïdo-huméral du chien, moins la portion postérieure, ou le muscle acromio-trachéien, qui n'a point de représentant chez l'homme.

l'apophyse mastoïde et la crête mastoïdienne, à l'aide d'une aponévrose (fig. 90, 7) qui s'unit, en avant, au tendon du muscle sterno-maxillaire par un très-mince fascia cellulo-aponévrotique. Son extrémité inférieure, plus épaisse que la supérieure, s'insère au moyen d'une très-courte aponévrose, à l'humérus, sur le bord saillant qui descend de l'empreinte deltoïdienne et qui limite, en avant, la gouttière de torsion du corps de l'os (fig. 90, 7).

B. La portion postérieure ou profonde (fig. 90, 9) représente une seconde bande musculuse, plus courte et plus forte que la précédente. Elle s'attache, en haut, sur les apophyses transverses des quatre premières vertèbres cervicales, par autant de languettes charnues (fig. 90, 8) que recouvre la portion superficielle. On observera que la languette supérieure, destinée à l'atlas, s'unit à un tendon qui lui est commun avec le petit complexe et le splénius (fig. 92, 9 — 93, 9', 10 et 11). Quant à l'extrémité inférieure de cette portion du muscle, elle s'élargit sur l'angle scapulo-huméral qu'elle enveloppe en s'unissant étroitement à la portion antérieure, et se termine avec celle-ci sur l'humérus. Une aponévrose, qui se confond avec celle du trapèze et qui envoie une cloison dans l'interstice des deux portions du long abducteur du bras, concourt à fixer cette extrémité en s'étalant sur les muscles du bras.

Rapports. — Il est recouvert, près de son insertion mastoïdienne, par la glande parotide et les muscles cervico-auriculaires; dans le reste de son étendue, par l'aponévrose du peaucier du cou, dont il est séparé par un mince fascia continu avec celui qui s'étend sur le trapèze. Il recouvre le splénius, le petit complexe, les obliques de la tête, le digastrique, le grand droit antérieur de la tête, le sous-scapulo-hyoidien, auquel il adhère intimement, l'angulaire, le scalène, le sterno-préscapulaire, le sus-épineux, le sous-épineux, le long abducteur du bras et le coraco-radial.

Usages. — Quand son point fixe est supérieur, il porte en avant le membre antérieur tout entier. Ce muscle joue donc un rôle important dans la locomotion, car c'est lui qui agit quand l'animal soulève le membre de devant pour entamer le terrain. Si le point fixe du muscle est au membre, il incline de côté la tête et le cou.

3^e Sterno-maxillaire (fig. 90, 10; 101, 4).

Synonymie: Sterno-mastoïdien de l'homme et d'un grand nombre d'animaux.

Forme. Structure. Situation. Direction. Attaches. — Muscle étroit, très-allongé; presque entièrement charnu, et terminé à son extrémité supérieure par un tendon aplati; situé en avant du cou, sous le peaucier; parallèle au bord antérieur de la portion superficielle du mastoïdo-huméral, dont il se trouve séparé par un interstice qui loge la veine jugulaire; attaché inférieurement sur le prolongement trachéen du sternum (*insertion fixe*); et fixé supérieurement (*insertion mobile*) à la portion refoulée du bord postérieur du maxillaire, par son tendon terminal.

Rapports. — Ce muscle est recouvert par le peaucier du cou et la parotide. Il recouvre la trachée, le sous-scapulo-hyoidien, le sterno-hyoidien, le sterno-thyroïdien, et la glande maxillaire. Son bord externe, parallèle au bord antérieur du mastoïdo-huméral, forme avec lui une dépression longitudinale appelée *gouttière jugulaire*, parce qu'elle loge la veine de même nom. Son bord interne s'unit intimement, dans son tiers inférieur, avec celui du muscle opposé.

Usages. — Il fléchit la tête, soit directement s'il agit de concert avec son congénère, soit de côté s'il entre seul en action. Ce muscle a été considéré à tort par Lafosse et Rigot comme un abaisseur de la mâchoire inférieure. Bourgelat a dit avec raison qu'il ne peut mouvoir cette mâchoire séparément.

4° Sterno-hyoïdien. — 5° Sterno-thyroïdien (fig. 101, 6, 7).

Forme. Structure. Situation. Attaches. — Petits muscles rubanés, longs et grêles; digastriques; situés en avant de la trachée; confondus à leur extrémité inférieure et réunis à ceux du côté opposé, de manière à former un faisceau unique qui s'attache sur l'appendice antérieur du sternum (*insertion fixe*); isolés les uns des autres au-dessus du tendon qui les rend digastriques, et allant se terminer par leur extrémité supérieure (*insertion mobile*), le premier, sur la face inférieure du corps de l'hyoïde, en commun avec le sous-scapulo-hyoïdien, le second, au bord postérieur du cartilage thyroïde.

Rapports. — Recouverts par le sterno-maxillaire et le peucier, ils recouvrent la face antérieure de la trachée.

Usages. — Abaisseurs de l'hyoïde et du larynx.

6° Omoplat-hyoïdien ou sous-scapulo-hyoïdien (fig. 90, 11; 101, 5).

Synonymie : Hyoïdien (Bourgelat).

Forme. Structure. Situation. Direction. — Ce muscle forme une mince et large bande presque entièrement charnue, oblique d'arrière en avant et de bas en haut, étendue de l'angle scapulo-huméral au fond de l'aube, appliquée sur le côté de la trachée, dont elle croise très-légèrement la direction.

Attaches. — Il prend son insertion fixe à la surface interne du sous-scapulaire, par une aponévrose qui se détache de celle qui recouvre ce dernier muscle. — Il opère son insertion mobile sur la face inférieure du corps de l'hyoïde, en se confondant avec le sterno-hyoïdien, et en s'unissant intimement avec les muscles du côté opposé.

Rapports. — En dehors, avec le sous-scapulaire, le sus-épineux, le sterno-préscapulaire, le mastoïdo-huméral, qui lui adhère de la manière la plus intime, la jugulaire, le sterno-maxillaire et le peucier; en dedans, avec le scalène, le grand droit antérieur de la tête, la carotide primitive et les nerfs qui l'accompagnent, la trachée, la glande thyroïde et la face inférieure du larynx.

On remarquera que la veine jugulaire se trouve entièrement séparée par ce muscle de l'artère carotide, dans la moitié supérieure du cou.

Usages. — Abaisseur de l'appareil hyoïdien.

7° Grand droit antérieur de la tête (fig. 91 et 92, 10; 93, 13).

Synonymie : Long écheisseur de la tête (Bourgelat). — Trachélo-sous-occipital (Gir.).

Forme. Structure. Situation. Direction. — Muscle long, aplati d'un côté à l'autre et fasciculé dans sa moitié postérieure, terminé en cône tendineux à son extrémité antérieure, longeant, en avant, les premières vertèbres cervicales.

Attaches. — En arrière, sur les apophyses transverses des troisième, quatrième et cinquième vertèbres cervicales, par autant de languettes charnues, qui sont d'autant plus longues qu'elles sont plus inférieures (*insertion fixe*). — En avant, sur les empreintes du corps du sphénoïde et de l'apophyse basilaire, par son tendon terminal (*insertion mobile*).

Rapports. — En dehors, avec le mastoïdo-huméral, le sous-scapulo-hyoïdien et le petit droit antérieur. En dedans, avec le long du cou et le muscle du côté opposé. En avant, avec la carotide primitive, les nerfs qui accompagnent cette artère, et la

poche gutturale, qui le tapisse près de son insertion mobile. En arrière, avec le grand oblique de la tête et l'articulation atloïdo-occipitale.

Usages. — Il fléchit la tête directement ou en la portant de côté, suivant qu'il agit seul ou de concert avec le muscle opposé.

8° Petit droit antérieur de la tête.

Synonymie : Court fléchisseur de la tête (Bourgelat). — Atloïdo-sous-occipital (Gir.).

Petit faisceau prismatique, entièrement charnu; accolé au côté externe du muscle précédent; attaché, en arrière, sur la face inférieure du corps de l'atlas, en avant, sur le corps du sphénoïde et l'apophyse basilaire, à côté du grand droit antérieur; recouvert par la poche gutturale, et recouvrant l'articulation atloïdo-occipitale; concourant aux mouvements de flexion de la tête.

9° Petit droit latéral.

Synonymie : Petit fléchisseur de la tête (Bourgelat). — Atloïdo-styloïden (Gir.).

Plus petit encore que le précédent, prismatique et entièrement charnu comme lui, ce muscle, appliqué sur le côté de l'articulation atloïdo-occipitale, s'attache sur l'atlas, en dehors du petit droit antérieur (*insertion fixe*), et sur la face interne de l'apophyse styloïde de l'occipital (*insertion mobile*). Il est congénère des deux muscles droits antérieurs de la tête.

10° Scalène (fig. 91, 92, 93).

Synonymie : Cervo-trachélien (Gir.).

Situation. Direction. Composition. — Situé profondément à la partie inférieure du cou, dans une direction oblique de haut en bas et d'avant en arrière, ce muscle comprend deux portions d'inégale dimension, placées l'une au-dessus de l'autre.

Forme. Structure. Attaches. — A. La *portion supérieure* (scalène postérieur de l'homme), la plus petite, se compose de trois ou quatre faisceaux presque entièrement charnus, attachés par leurs extrémités sur les apophyses transverses des trois ou quatre dernières vertèbres cervicales. Le dernier vient aboutir à l'extrémité supérieure de la première côte.

B. L'*inférieure* (scalène antérieur), la plus considérable, aplatie d'un côté à l'autre, épaisse et large en arrière, mince et étroite en avant, est formée presque en entier de fibres charnues d'autant plus longues qu'elles sont plus inférieures. Elle s'attache : 1° sur les apophyses transverses des quatre dernières vertèbres cervicales, par des faisceaux courts, peu distincts les uns des autres, dont le premier se croise avec la dernière languette du grand droit antérieur; 2° sur le bord antérieur et la face externe de la première côte, où toutes les fibres composantes du muscle viennent aboutir.

Rapports. — Le scalène répond : par sa face externe, au sous-scapulo-hyoïdien, au mastoïdo-huméral et au sterno-préscapulaire; par sa face interne, au long du cou, à la trachée, à la carotide primitive, aux nerfs satellites de ce vaisseau et (celui du côté gauche seulement) à l'œsophage; par son bord inférieur, à la veine jugulaire. Les deux portions du scalène sont séparées l'une de l'autre, en avant de la première côte, par un interstice que traversent les nerfs du plexus brachial.

Usages. — Quand le point fixe est à la première côte, ce muscle fléchit l'encolure directement ou en l'inclinant de côté. Lorsqu'il prend son point d'appui sur le cou, il

tire en avant la première côte, et il la fixe dans cette position pendant la dilatation de la poitrine, pour favoriser l'action inspiratrice des intercostaux externes.

11° Long du cou.

Synonymie : Long fléchisseur du cou (Bourgelat). — Sous-dorso-atloïdien (Gir.).

Situation. Composition. — Muscle impair, considérable, recouvrant immédiatement la face inférieure du corps de toutes les vertèbres cervicales et des six premières dorsales, formé de deux portions latérales qui sont réunies sur la ligne médiane et qui constituent, dans certains animaux, deux muscles distincts.

Structure. Attaches. — Chaque partie latérale du long du cou se compose d'une succession de faisceaux fortement tendineux. Le plus postérieur de ces faisceaux s'attache à la face inférieure du corps des six premières vertèbres dorsales, et se dirige directement en avant pour gagner le tubercule inférieur de la sixième apophyse trachéenne, sur lequel il s'insère par un fort tendon. Les autres faisceaux, moins considérables et confondus en dehors avec les intertransversaires du cou, se portent d'une vertèbre cervicale à l'autre, et se dirigent en avant, en haut et en dedans, en convergeant vers ceux du côté opposé. Ils s'attachent successivement : en dehors, aux apophyses transverses des six dernières vertèbres cervicales ; en dedans, à la crête inférieure du corps des six premières. Le faisceau le plus antérieur se rend donc au tubercule inférieur de l'atlas, sur lequel il opère son insertion, par un tendon qui lui est commun avec celui du côté opposé, et qui reçoit les fibres les plus superficielles des trois ou quatre faisceaux précédents.

Rapports. — En haut et en arrière, avec les vertèbres qu'il recouvre et leurs disques interarticulaires ; en bas et en avant, avec la trachée, l'œsophage, les vaisseaux et les nerfs qui accompagnent ces deux canaux ; sur les côtés, avec les muscles grand droit antérieur et scalène, dans sa portion cervicale, et, dans sa portion intrathoracique, avec les plevres, des vaisseaux et des nerfs importants.

Usages. — Il fléchit l'encolure tout entière et les vertèbres cervicales les unes sur les autres.

CARACTÈRES DIFFÉRENTIELS DES MUSCLES DE LA RÉGION CERVICALE DANS LES ANIMAUX AUTRES QUE LES SOLIPÈDES.

A. Région cervicale supérieure.

1° **Ruminants.** — On remarque, chez le **Bœuf**, que l'*angulaire* naît, par six dentelures, de toutes les vertèbres cervicales, la première exceptée ; et que le *splénus*, peu développé, ne s'attache ni sur la troisième ni sur la quatrième vertèbre cervicale.

Dans le **Dromadaire**, le muscle *angulaire* est très-petit et ne dépasse pas en avant la cinquième vertèbre cervicale. Tous les autres muscles de la région présentent des dimensions très-réduites ; « si le *splénus* existe dans le **Chameau**, il est si faible qu'il » échappe souvent à la dissection » (Cuvier).

2° **Porc.** — Les muscles de la région cervicale supérieure, chez cet animal, sont généralement très-développés. Le *rhomboïde* se trouve divisé en deux corps charnus, dont l'un procède de la protubérance occipitale, et l'autre du ligament cervical rudimentaire et des premières vertèbres dorsales. L'*angulaire* est attaché, comme dans les Ruminants, sur six vertèbres cervicales, parfois même il présente une digitation qui descend de l'atlas. Le *splénus* ne se termine antérieurement que par trois corps

charnus ; mais ils sont volumineux et s'insèrent, l'un à l'atlas, l'autre à la crête mastoïdienne, et le troisième à la protubérance occipitale. Dans le muscle *grand complexe*, les deux portions sont complètement séparées l'une de l'autre, excepté à leur extrémité supérieure, par l'interstice dans lequel rampe l'artère cervicale supérieure. L'aponévrose au moyen de laquelle le muscle s'attache sur les apophyses épineuses des premières vertèbres dorsales n'est pas confondue avec celles du splénius et du petit dentelé antérieur de la respiration. Quant au *petit complexe*, son corps charnu atloïdien est peu distinct de la branche supérieure de l'ilio-spinal et des intertransversaires. Enfin, il est difficile de distinguer le muscle *petit droit postérieur* du faisceau profond du grand droit.

3° *Carnassiers*. — Dans ces animaux, les muscles de la région cervicale supérieure sont presque tous volumineux, comme cela s'observe dans le porc. Le *rhomboïde* est bifide à son origine, et sa branche antérieure vient de la crête mastoïdienne. L'*angulaire* s'attache aussi sur les six dernières vertèbres cervicales. Très-épais et très-large, le *splénius* ne va qu'à l'atlas et à la crête mastoïdienne. Les muscles *obliques et droits postérieurs de la tête* acquièrent une épaisseur remarquable.

B. Région cervicale inférieure ou trachéenne.

1° *Ruminants*. — Chez le *Bœuf* et le *Mouton*, le *peaucier du cou* présente une disposition qui s'éloigne considérablement de celle que l'on observe dans les solipèdes. En effet, la portion charnue manque ou paraît manquer dans la région cervicale ; les muscles antérieurs du cou ne sont plus recouverts que par un mince fascia qui se développe sur les côtés de l'encolure. Lorsque ce dernier arrive sur la face, il se continue avec des fibres charnues ; un faisceau de ces fibres se comporte comme dans le cheval et va se joindre à l'alvéolo-labial ; un autre s'entrecroise dans l'aube avec le faisceau analogue du côté opposé.

Le *peaucier cervical* du *Bœuf* se distingue encore par une particularité extrêmement remarquable, particularité qu'il importe de faire connaître ici : La bande charnue cervicale, tout à fait absente chez le mouton, ne manque point chez le bœuf ; d'après nous, elle forme, sous le fascia aponévrotique signalé plus haut, la longue et épaisse lanière qui a été décrite par les anatomistes vétérinaires comme l'analogue du sterno-maxillaire du cheval. Cette lanière est attachée, à l'instar de la bande musculieuse qui la représente chez les solipèdes, à la pointe antérieure du sternum. Mais ses fibres, au lieu de se répandre en dehors sur le mastoïdo-huméral, montent, parfaitement isolées de ce dernier muscle, jusqu'au niveau du bord postérieur du maxillaire. Là, elles se terminent (fig. 99, 18) par un tendon aplati qui, après avoir gagné le bord antérieur du masséter, se confond avec l'aponévrose de ce muscle et envoie quelques brides fibreuses sur les muscles de la face.

Les deux portions du *mastoïdo-huméral* des Ruminants sont plus nettement séparées et plus obliques l'une sur l'autre que dans le cheval. La *portion superficielle* reçoit à sa face interne un petit faisceau funiculaire d'un rouge vif qui procède du cartilage de la première côte, et que Meckel est tenté de considérer comme le vestige du sous-clavier. Elle se divise supérieurement en deux branches : l'une (*portion clavculaire du trapèze*), très-large, se rend à l'apophyse mastoïde, à la ligne courbe de l'occipital et au ligament cervical, en se confondant avec le trapèze (fig. 99, 22) ; l'autre (*cléido-mastoïdien*) se termine par un tendon qui s'unit au sterno-sous-occipital, et qui va s'insérer à l'apophyse basilaire, après avoir reçu les fibres du long fléchisseur

de la tête (fig. 99, 24). Quant à la *portion profonde* du mastoïdo-huméral, son extrémité supérieure s'insère à l'atlas seulement par un tendon aplati, distinct des insertions atloïdiennes du splénius et du petit complexus. — Chez le **Mouton** et la **Chèvre**, on ne trouve point la petite bandelette costale qui se joint à la portion superficielle. Celle-ci se divise à son extrémité inférieure en deux branches entre lesquelles passe le biceps. La branche supplémentaire se rend à l'épitrochlée. — Dans le **Dromadaire**, le *mastoïdo-huméral*, réduit à un seul corps charnu, est triangulaire, large en avant, réuni par une aponévrose avec la portion cervicale du trapèze, et fixé sur les trois dernières vertèbres cervicales et sur la crête qui limite en avant la gouttière de torsion de l'humérus.

Le muscle *sterno-maxillaire*, au lieu de s'insérer sur le maxillaire inférieur, s'unit à la branche sous-occipitale du mastoïdo-huméral pour aller s'attacher sur l'apophyse basilaire. Nous discuterons plus tard (voy. nerf spinal) la détermination de ce muscle et celle de la bande charnue considérée ici comme appartenant au premier.

Quant aux petits muscles *sterno-hyoïdien* et *sterno-thyroïdien*, ils sont plus épais que chez le cheval et non digastriques.

L'*omoplat-hyoïdien* des animaux ruminants est un muscle peu développé qui pourrait recevoir le nom de *trachélo-hyoïdien*, car il procède de l'apophyse transverse de la troisième ou de la quatrième vertèbre cervicale. A son passage sous la branche basilaire du mastoïdo-huméral et sous le sterno-sous-occipital (sterno-maxillaire), il contracte des adhérences avec les fibres de ces deux muscles.

Le *grand droit antérieur de la tête* descend jusqu'à la sixième vertèbre cervicale. Ses insertions trachéliennes sont recouvertes par un très-fort faisceau musculéux qui lui est annexé. Ce faisceau part, comme lui, de la sixième vertèbre cervicale, s'attache sur les apophyses transverses des quatre vertèbres qui précèdent cette dernière, en se confondant avec les intertransversaires, et se termine enfin à l'apophyse trachélienne de l'atlas par des fibres charnues et aponévrotiques. Ce faisceau musculéux renforce singulièrement l'encolure qu'il incline de côté. On pourrait l'appeler, à cause de ses attaches, *trachélo-atloïdien* (fig. 99, 24).

Enfin, dans les Ruminants, le *scalène supérieur* est très-développé et représente une bande aplatie d'un côté à l'autre qui se prolonge, en s'épauouissant, jusqu'à la surface du grand dentelé.

2° **Porc.** — Chez cet animal, le *peaucier du cou* est formé de deux portions : l'une, inférieure, qui provient du prolongement trachélien du sternum ; l'autre, supérieure, qui part de la région scapulaire externe. Elles se réunissent en avant, et se prolongent en commun sur les muscles de la face, en contractant des adhérences avec la face externe du corps et des branches de l'os maxillaire.

Les autres muscles de la région cervicale inférieure se rapprochent passablement de ceux des animaux ruminants.

Des deux portions du *mastoïdo-huméral*, la superficielle est bifide à son extrémité supérieure. La branche postérieure (*portion claviculaire du trapèze*) s'attache sur le côté de la protubérance occipitale ; la branche antérieure (*cléido-mastoïdien*) se rend sous l'hiatus auditif externe, à la crête qui remplace l'apophyse mastoïde ; quant à la portion profonde, elle s'attache en haut sur l'atlas seulement.

Dans le porc, le *sterno-maxillaire* représente exactement le sterno-mastoïdien, car son tendon se rend directement à l'apophyse mastoïde.

Le *sterno-thyroïdien* est double. La branche supplémentaire se rend à la face inférieure du thyroïde.

L'*omoplat-hyoïdien* et le *grand droit antérieur de la tête* ressemblent à ceux du bœuf. Le *petit droit latéral* est peu distinct du *petit oblique* de la tête. Le *scalène supérieur* s'étend jusqu'à la troisième côte. Les deux portions latérales du *long du cou* sont séparées et forment deux muscles distincts.

3° *Carnassiers*. — Chez le *Chien*, chaque *peaucier* se dédouble en deux portions, comme dans le porc. Les fibres qui viennent du poitrail se dirigent, en divergeant, sur la face, dans l'ange et sur la parotide, où elles forment le muscle parotido-auriculaire. La portion qui provient de la région scapulaire externe est plus épaisse et plus large; elle recouvre les parties latérales du cou, la parotide, le parotido-auriculaire, passe par-dessus la précédente, et se termine sur la face et dans l'ange, où ses fibres se réunissent avec celles du côté opposé.

Le *mastoïdo-huméral* se comporte à peu près comme celui des Ruminants et du porc. La *portion superficielle* est bifide supérieurement. L'une des branches se fixe sur l'apophyse mastoïde (*cléïdo-mastoidien*); l'autre, sur la crête mastoïdienne et le ligament cervical, en s'unissant par une aponévrose avec le muscle trapèze (*portion claviculaire du trapèze*). La *portion profonde* va de l'atlas à l'épine scapulaire.

Le tendon du *sterno-maxillaire* se rend à l'apophyse mastoïde. Les *sterno-hyoïdien* et *thyroïdien*, épais et non digastriques, partent du cartilage de la première côte.

Les Carnassiers n'ont pas d'*omoplat-hyoïdien*; mais ils possèdent un *scalène* très-long qui va jusqu'à la huitième côte, et un muscle *long du cou* qui tend à se diviser en deux portions latérales.

RÉGION SPINALE DU DOS ET DES LOMBES.

Elle offre à étudier sept muscles pairs qui prennent presque tous des insertions étendues sur l'épine dorso-lombaire, et qui sont disposés en plusieurs plans de chaque côté de cette longue crête multifide. Ces muscles sont, en les énumérant dans leur ordre de superposition : 1° le *trapèze*; 2° le *grand dorsal*; 3° le *petit dentelé antérieur de la respiration*; 4° le *petit dentelé postérieur*; 5° l'*ilio-spinal*; 6° l'*intercostal commun*; 7 le *transversaire épineux du dos et des lombes*.

Préparation. — 1° Placer l'animal en deuxième position. 2° Enlever la peau, avec le *peaucier* et la masse des muscles olécraniens, pour préparer, dans une première opération, le trapèze et le grand dorsal (voy. fig. 90.). 3° Dans une seconde opération, abattre le membre antérieur tout entier, avec le grand dorsal, dont on pourra alors étudier le mode de terminaison; puis préparer les deux petits dentelés. 4° Enlever ces deux muscles, ainsi que l'angulaire de l'omoplate et le splénus, pour mettre à nu l'intercostal commun et l'ilio-spinal (voy. fig. 93). La branche supérieure de celui-ci restant cachée par le grand complexe, exciser ce muscle, en conservant seulement ses insertions sur les apophyses transverses des vertèbres dorsales, pour voir comment elles s'enclavent entre les deux branches de l'ilio-spinal. 5° En cinquième lieu, disséquer le transversaire épineux, en mettant à bas l'ilio-spinal et l'angle interne de l'ilium.

1° Trapèze (fig. 90, 1 et 3).

Synonymie. — Dorso- et cervico-acromiaux (Gir.).

Situation. Forme. Structure. — C'est un muscle superficiel, membraneux, situé sur les côtés de l'encolure et du garrot. Sa forme est celle d'un triangle à base dirigée par en haut. Il est aponévrotique à son bord supérieur et à son centre, ce qui permet de distinguer dans ce muscle, surtout chez les sujets peu vigoureux, deux portions : une portion cervicale et une portion dorsale. Les fibres charnues de la première portion sont obliques de haut en bas et d'avant en arrière; celles de la seconde sont obliques d'arrière en avant.

Attaches. — Par son aponévrose supérieure, il se fixe sur la corde du ligament cervical et sur le sommet des apophyses épineuses des premières vertèbres dorsales, où il adhère à la face externe du grand dorsal. Par son aponévrose centrale et celle de son sommet, il s'attache sur la tubérosité de l'épine acromienne et sur l'aponévrose scapulaire externe.

Rapports. — Ce muscle est recouvert par deux plans aponévrotiques, dont les fibres croisent les siennes à angle droit. Il répond en dedans au rhomboïde, au splénius, à l'angulaire, au sterno-préscapulaire, au sus-épineux, au sous-épineux et au grand dorsal.

Usages. — Il élève l'épaule et la porte en avant ou en arrière, suivant que l'une ou l'autre portion de ses fibres charnues entrent en contraction.

2° Grand dorsal (fig. 90, 2).

Synonymie : Dorso-huméral (Gir.).

Forme. Situation. Structure. Attaches. — Très-large muscle triangulaire, étendu sur les reins, le dos, le côté du thorax, et formé d'une aponévrose et d'une portion charnue.

L'aponévrose est attachée, par son bord supérieur, sur le sommet des apophyses épineuses de toutes les vertèbres lombaires et des quatorze ou quinze dernières dorsales (*insertion fixe du muscle*).

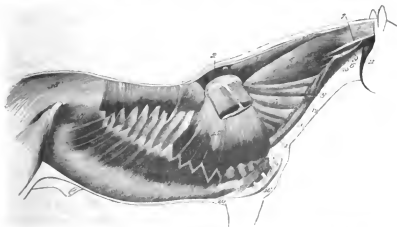

FIG. 92. — Muscles de la région spinale du cou, du dos et des lombes (couche moyenne), de la région costale et de la région abdominale (couche superficielle) (*).

Les fibres de la portion charnue se détachent du bord inférieur de l'aponévrose, à partir des douzième ou treizième côtes, jusqu'au niveau du cartilage de prolongement du scapulum. Elles se dirigent en avant et en bas, et convergent toutes vers un tendon aplati qui s'insère à la tubérosité que l'on trouve en dedans du corps de l'humérus (*insertion mobile*). Ce tendon présente à sa terminaison une disposition assez remar-

(*) 1 et 2, rhomboïde; 3, angulaire de l'omoplate; 4, splénius; 5, son aponévrose mastoïdienne; 6, portion mastoïdienne du petit complexus; 7, son tendon; 8, insertions cervicales du mastoïdo-huméral; 9, tendon atrophie commun au mastoïdo-huméral, au splénius et au petit complexus; 10, grand droit antérieur de la tête; 11, scalène inférieur; 12, scalène supérieur; 13, petit dentelé antérieur de la respiration; 14, petit dentelé postérieur; 15, grand dentelé; 16, transversal des côtes; 17, l'un des intercostaux externes; 18, grand oblique de l'abdomen; 19, droit de l'abdomen; 20, portion stylo-maxillaire du muscle digastrique.

quable : il se trouve, en effet, placé d'abord à la face externe de l'adducteur du bras ou grand rond, dont il reçoit les fibres, entre ce muscle et le long extenseur de l'avant-bras ; puis il se renverse en dedans, sur l'extrémité inférieure du premier, en sorte que cette extrémité se trouve comprise dans un repli du tendon membraneux du grand dorsal (fig. 107, 3).

Rapports. — Ce muscle est recouvert par la peau, le pannicule charnu, la portion dorsale du trapèze et la masse des muscles olécrâniens. Il recouvre : le sous-épineux ; le cartilage de prolongement du scapulum ; le rhomboïde ; le petit dentelé antérieur ; le petit dentelé postérieur, dont l'aponévrose s'unit étroitement à la sienne ; l'ilio-spinal ; le fessier principal ; une partie de la surface externe des dernières côtes, auxquelles son aponévrose adhère fortement ; les intercostaux externes correspondants et le muscle grand dentelé. Entre la dernière côte et l'angle externe de l'ilium, l'aponévrose s'unit avec le petit oblique et surtout avec le grand oblique de l'abdomen ; elle se prolonge en arrière sur les muscles de la croupe, pour constituer l'aponévrose fessière.

Usages. — Il porte le bras en arrière et en haut ; et il peut, suivant un grand nombre d'auteurs, servir d'auxiliaire aux puissantes inspiratrices, quand son point fixe est à l'humérus. D'après d'autres, dont nous ne partageons point l'opinion, il serait expirateur.

3° Petit dentelé antérieur (fig. 92, 13).

Synonymie : Dorsal-costal (Gir.). — Portion antérieure du long dentelé de Bourgelat.

Forme. Situation. — Ce muscle, aplati, mince et quadrilatère, est situé sous le rhomboïde et le grand dorsal.

Structure. — Il se compose d'une aponévrose et d'une portion charnue. — La première, confondue en avant avec l'aponévrose du splénus, s'insinue en arrière sous celle du dentelé postérieur et ne tarde pas à s'unir avec elle. Son bord inférieur donne naissance à la portion charnue un peu au-dessus de l'intervalle qui sépare l'intercostal commun et l'ilio-spinal. — Étroite et allongée dans le sens antéro-postérieur, celle-ci est formée de fibres d'un rouge vif, qui se dirigent obliquement d'avant en arrière et de haut en bas, et qui forment au bord inférieur du muscle des festons irréguliers, quelquefois peu marqués.

Attaches. — Il prend son insertion fixe, par le bord supérieur de son aponévrose, sur le sommet des apophyses épineuses des vertèbres dorsales antérieures (la première exceptée) jusqu'à la treizième inclusivement. L'insertion mobile a lieu sur la face externe et le bord antérieur des neuf côtes qui suivent la quatrième, au moyen des dentelures de la portion charnue. Ce muscle s'attache encore, sur la face externe de ces mêmes côtes, par une courte lame fibreuse qui se détache de la face interne de l'aponévrose, près de son bord inférieur, et qui pénètre dans l'interstice de l'ilio-spinal et de l'intercostal commun.

Rapports. — En dehors, avec le rhomboïde, le grand dentelé, le grand dorsal et le petit dentelé postérieur, qui recouvre ses trois derniers festons ; en dedans, avec l'ilio-spinal, l'intercostal commun et les intercostaux externes.

Usages. — Ce muscle est inspirateur ; il agit de plus comme contenteur des muscles spinaux profonds.

4° Petit dentelé postérieur (fig. 92, 14).

Synonymie : Lombo-costal (Gir.). — Portion postérieure du long dentelé de Bourgelat.

Situé en arrière et à la suite du précédent, présentant la même forme et la même disposition, ce muscle offre à étudier les points particuliers suivants :

1° *Structure.* — Sa portion charnue, plus épaisse et d'un rouge foncé, est découpée en neuf dentelures fort bien marquées (1). Les fibres qui la constituent sont dirigées à peu près verticalement.

2° *Attaches.* — Son aponévrose, étroitement unie à celle du grand dorsal, qui la recouvre, s'attache sur les apophyses épineuses des dernières vertèbres dorsales, à partir de la dixième, et sur quelques vertèbres lombaires. Ses dentelures se fixent au bord postérieur et à la face externe des neuf dernières côtes.

3° *Rapports.* — En dehors, avec le grand dorsal; en dedans, avec le petit dentelé antérieur, l'ilio-spinal, l'intercostal commun et les intercostaux externes. Quelques-unes de ses dentelures postérieures sont cachées en partie par celles du grand oblique de l'abdomen; la dernière même est entièrement recouverte par ce muscle.

4° *Usages.* — Ce muscle est expirateur, parce qu'il tire les côtes en arrière et en haut.

5° Ilio-spinal (Gir.) (fig. 93).

Synonymie : Il représente le long dorsal, le court transversal et le long épineux de Bourgolet. — Cuvier l'a décrit, avec d'autres auteurs, chez les mammifères en général, comme cinq muscles particuliers, sous les noms de long dorsal, transversaire du cou, épineux du dos, demi-épineux du dos, demi-épineux du cou. — Il répond chez l'homme au long dorsal et au transversaire du cou.

Étendue. Situation. — L'ilio-spinal, le plus puissant et le plus complexe de tous les muscles de l'économie, s'étend le long de l'épine dorso-lombaire, au-dessus des arcs costaux, depuis le bord antérieur de l'ilium jusqu'au milieu de la tige cervicale.

Forme. — Il est allongé d'avant en arrière, et aplati de dessus en dessous dans sa moitié postérieure, qui représente la *masse commune* de l'homme, masse prismatique, épaisse en dedans, amincie en dehors. Antérieurement, il s'aplatit d'un côté à l'autre, se bifurque et forme deux branches volumineuses, l'une supérieure, l'autre inférieure, entre lesquelles s'intercalent les insertions du grand complexe sur les apophyses transverses des premières vertèbres dorsales.

Attaches. — 1° Sur le bord lombaire, l'angle externe et la face interne de l'ilium, sur le ligament sacro-iliaque et sur le sacrum; 2° sur les apophyses épineuses de toutes les vertèbres lombaires et dorsales et des quatre dernières cervicales; 3° sur les tubercules articulaires des vertèbres lombaires et sur les apophyses transverses de toutes les vertèbres dorsales et des quatre dernières cervicales; 4° sur les apophyses costiformes des vertèbres des lombes et la surface externe des quinze ou seize dernières côtes.

Structure. — Si l'on examine ce muscle en arrière, c'est-à-dire dans la partie qui forme la *masse commune*, on le trouve composé de fibres charnues très-serrées les unes contre les autres, recouvertes en commun par une épaisse aponévrose. Ces fibres partent de l'extrémité postérieure de l'ilio-spinal et se dirigent toutes en avant, en s'arrêtant successivement sur les éminences osseuses placées sur le trajet du muscle, et en formant trois ordres de faisceaux plus ou moins tendineux à leur extrémité antérieure ou terminale. Les uns sont *internes* et *superficiels*, les autres *internes* et *profonds*, les troisièmes *externes*.

Les faisceaux *internes* et *superficiels* ou *épineux* se rendent près du sommet des apophyses épineuses que nous avons indiquées en signalant les attaches. Ces faisceaux sont peu ou point distincts en arrière; mais ils le deviennent davantage en avant. Au niveau de la sixième vertèbre dorsale, à peu près, ils se séparent des autres faisceaux pour constituer la branche supérieure du muscle (fig. 93, 3).

(1) Il arrive assez souvent qu'on ne trouve que huit dentelures à chaque muscle petit dentelé.

Les faisceaux *internes* et *profonds* ou *transversaires* sont ceux qui attachent le

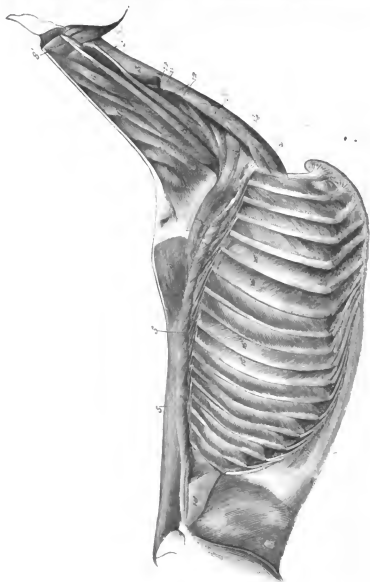

FIG. 93. — Muscles profonds de la région spinale du cou, du dos et des lombes, de la région costale et de la région abdominale inférieure (*).

(*) 1, 2, 3, 4, *ilio-spinal*; 5, *intercostal commun*; 6, *portion principale du grand complexus*; 7, *portion antérieure du même*; 8, *trapeze mastoïdien du petit complexus*; 8, *son tendon*; 9, *trapeze scapulaire du même muscle*; 9, *son tendon*; 10, *insertion antérieure du psoas transverse en avant*; 11, *inf. du mastoïdo-huméral*; 12, *intertransversaires du cou*; 13, *long fléchisseur de la tête*; 14, *scapule inférieure*; 15, *scapule supérieure*; 16, *intercostaux internes*; 17, *faisceau dépendant du petit oblique, formant le rétracteur de la dernière côte des animaux allongés*; 17, *petit oblique de l'abdomen*; 18, *transverse*.

muscle sur les tubercules articulaires des vertèbres lombaires et sur les apophyses transverses du dos et du cou. Ils sont bien isolés les uns des autres, même en arrière, et fortement tendineux. En avant, ils se jettent dans la branche inférieure de l'ilio-spinal, qu'ils forment en commun avec les faisceaux externes. De profonds qu'ils étaient, ils deviennent alors superficiels : on les voit, en effet, surgir entre les autres qui semblent s'écarter pour leur livrer passage (fig. 93, 4, 4).

Les faisceaux *externes* ou *costaux* se dévient un peu en dehors, pour gagner les côtes et les apophyses costiformes de la région lombaire ; ils sont peu apparents dans cette région (fig. 93, 2, 2).

On comprend très-bien que tous ces faisceaux ne proviennent point de la masse commune, qui se serait bientôt épuisée, bien avant sa terminaison à la tige cervicale, par suite de l'émission successive des faisceaux qui la composent. Pour prévenir cet épuisement du muscle, il s'y ajoute, de proche en proche, des faisceaux de renforcement fort nombreux. Ceux-ci naissent, soit de son enveloppe aponévrotique, soit des os eux-mêmes sur lesquels les faisceaux primitifs viennent se terminer, et se comportent absolument comme ces derniers, qu'ils sont chargés de continuer jusqu'à l'encolure.

Rapports. — L'ilio-spinal est recouvert par la pointe pyramidale du fessier principal, qu'il reçoit dans une excavation particulière, et par l'aponévrose du grand dorsal et des petits dentelés. Il recouvre les intertransversaires de la région lombaire, le transversaire épineux du dos et des lombes, les sus-costaux et les intercostaux externes. En dehors, il est longé par l'intercostal commun.

La branche supérieure est recouverte par le grand complexe et le transversaire épineux du cou. Elle répond, en dedans, au ligament cervical et à la branche analogue du muscle opposé.

La branche inférieure répond en dehors à l'angulaire de l'omoplate. Elle recouvre quelques intertransversaires du cou et les languettes aponévrotiques qui attachent le grand complexe sur les apophyses transverses des premières vertèbres dorsales. Il se détache même de ces languettes un assez grand nombre des faisceaux musculieux qui viennent renforcer cette branche de l'ilio-spinal.

Usages. — C'est un extenseur énergique de la colonne vertébrale, qu'il incline de côté quand il agit seul. Il peut jouer de plus le rôle d'expirateur.

6° Intercostal commun (fig. 93, 5).

Synonymie : Trachélo-costal (Gir.). — Somo-lombaire chez l'homme.

Forme. Situation. — Long muscle, étroit et mince, surtout à ses extrémités, accolé au bord externe du précédent, avec lequel il est confondu en arrière de la dernière côte.

Structure. Attaches. — Ce muscle, dont la structure a été compliquée comme à plaisir par un grand nombre d'anatomistes, se comporte cependant d'une manière extrêmement simple. Il est formé d'une série de faisceaux dirigés obliquement en avant, en bas et en dehors, tendineux à leurs extrémités, l'antérieure surtout, lesquels faisceaux naissent et se terminent successivement sur la face externe des côtes. Le plus postérieur part du bord externe et de la face inférieure de la masse commune. La languette tendineuse du faisceau le plus antérieur s'insère à l'apophyse transverse de la dernière vertèbre cervicale en commun avec la branche inférieure de l'ilio-spinal.

Rapports. — En dehors, avec le grand et les petits dentelés ; en dedans, avec les intercostaux externes.

Usages. — Il abaisse les côtes, et peut étendre la portion dorsale du rachis.

7° Transversaire épineux du dos et des lombes (fig. 91, 3).

Synonymie : Transverso-épineux (Gér.). — Portion dorso-lombaire du transversaire épineux de l'homme.

Situation. Étendue. — C'est un très-long muscle directement appliqué contre l'épine sus-sacrée et l'épine dorso-lombaire, continué en avant par le transversaire épineux du cou. Ces deux muscles mesurent donc presque toute la longueur du rachis.

Structure. — Il résulte d'un assemblage de faisceaux courts, aplatis d'un côté à l'autre, tendineux à leurs extrémités, dirigés obliquement d'arrière en avant, de bas en haut et un peu de dehors en dedans, croisant ainsi à angle droit les apophyses épineuses qu'ils recouvrent.

Attaches. — Ces faisceaux sont attachés, en bas, sur la lèvre latérale du sacrum, sur les tubercules articulaires des vertèbres lombaires et les apophyses transverses des vertèbres dorsales (*origine*). — Ils se fixent, en haut, sur les apophyses épineuses des vertèbres sacrées, lombaires, dorsales, et sur celle de la dernière cervicale (*termination*). On remarquera qu'ils n'atteignent point le sommet de ces apophyses épineuses dans la première moitié de la région dorsale.

Rapports. — En dehors, avec le sacro-coccygien latéral et l'ilio-spinal, qui se confondent avec lui près de son extrémité postérieure ; en dedans, avec l'épine du sacrum, des lombes et du dos, et avec les ligaments interépineux de ces trois régions.

Usages. — C'est un extenseur du rachis.

CARACTÈRES DIFFÉRENTIELS DES MUSCLES DE LA RÉGION SPINALE DU DOS ET DES LOMBES
DANS LES ANIMAUX AUTRES QUE LES SOLIPÈDES.

1° **Ruminants.** — Dans le **Bœuf**, le **Mouton** et la **Chèvre**, le *trapèze* est épais et très-large. Chez le **Dromadaire**, la portion dorsale de ce muscle se fait surtout remarquer par sa force. Le *grand dorsal* de ce dernier animal présente un corps charnu plus épais et plus large que chez le cheval ; il descend bas sur les côtes et sa partie aponévrotique passe au-dessous de la bosse. De plus, son *ilio-spinal* n'est pas excavé en arrière. La masse commune n'existe pour ainsi dire pas, car des faisceaux charnus se détachent immédiatement après l'origine du muscle pour s'attacher à l'extrémité des apophyses transverses des vertèbres lombaires.

Le muscle *petit dentelé antérieur* s'insère, par sa dernière dentelure, sur la neuvième côte. Le *dentelé postérieur* se fixe sur les quatre dernières.

2° **Porc.** — Son *trapèze* est bien développé. Le *grand dorsal*, volumineux, s'attache à la surface des côtes qu'il recouvre par des digitations de la portion charnue ; il se fixe près du trochin à la lèvre de la coulisse bicipitale. La branche inférieure de l'*ilio-spinal* de cet animal se divise assez facilement en deux portions dont on retrouve les traces chez le cheval : l'une est formée par les faisceaux costaux, l'autre par les faisceaux transversaires. C'est cette dernière qui constitue le muscle auquel Bonrgelat a donné le nom de court transversal.

3° **Carnassiers.** — Plusieurs des muscles spinaux du **Chien** ressemblent à ceux du **Porc** ; tels sont le *trapèze*, le *grand dorsal* et l'*ilio-spinal*. On remarque dans les sujets de ce groupe que le *dentelé antérieur* est très-épais, très-développé, et qu'il s'attache sur les huit côtes qui suivent la deuxième par autant de festons bien prononcés. Le *postérieur* n'a que trois dentelures qui s'attachent sur les trois dernières côtes. L'*intercostal commun* ressemble tout à fait au sacro-lombaire de l'homme ;

il constitue, en arrière de la dernière côte, un épais corps charnu séparé par un sillon de l'ilio-spinal, avec lequel il s'attache à l'os iliaque. Enfin, le *transversaire épineux du dos et des lombes* est très-fort à la région lombaire et se prolonge jusque sur les vertèbres coccygiennes.

COMPARAISON DES MUSCLES DU DOS, DE LA NUQUE ET DU COU DE L'HOMME AVEC LES MUSCLES ANALOGUES DES ANIMAUX DOMESTIQUES (fig. 94).

On est dans l'habitude, en anatomie humaine, de décrire sous le nom de muscles du dos et de la nuque les muscles qui répondent aux régions cervicale supérieure et spinale du dos et des lombes des animaux domestiques. Quant aux muscles de la région cervicale inférieure, ils sont décrits chez l'homme, sous le titre de muscles du cou, avec les muscles de l'hyoïde et le scalène.

A. Muscles du dos et de la nuque.

Dans le *trapèze* de l'homme, on ne peut plus distinguer une portion cervicale et une portion dorsale. En haut, il va s'attacher jusque sur la ligne courbe occipitale supérieure; en bas, il se fixe sur le tiers externe du bord supérieur de la clavicule, sur l'acromion et l'épine de l'omoplate. Les fibres du trapèze qui se fixent sur la clavicule représentent une portion du muscle mastoïdo-huméral des quadrupèdes.

Le *grand dorsal* se rapproche de celui du Chien et du Porc, c'est-à-dire que sa portion charnue est très-développée, qu'elle s'attache sur la face externe des quatre dernières côtes par des languettes musculaires, et qu'elle vient se terminer sur le bord de la coulisse bicipitale.

Le *rhomboïde* est bifide comme dans les petits quadrupèdes. Moins développé que dans les animaux, l'*angulaire* ne se fixe, en avant, que sur les quatre premières vertèbres cervicales.

Chez l'homme, le *splénius* est large; mais, par ses insertions, il ressemble à celui des solipèdes. Le *grand complexus*, épais et large surtout en haut, se divise incomplètement en deux corps charnus qui s'attachent supérieurement sur les côtés de la crête occipitale externe. Quant au *petit complexus*, il ne se fixe pas sur l'axis et l'atlas; son extrémité supérieure gagne directement l'apophyse mastoïde.

Il n'y a rien à dire de particulier sur les muscles *droits postérieurs et obliques de la tête*; les différences qu'ils présentent dans leur forme sont liées à la conformation des os de la région.

Des deux muscles *petits dentelés*, celui qui répond au dentelé antérieur des animaux remonte très-haut, car il s'attache par une aponévrose sur l'apophyse épineuse des trois premières vertèbres dorsales, de la septième cervicale et sur le ligament de la nuque.

On trouve chez l'homme, couchés le long des gouttières vertébrales, plusieurs muscles qui représentent l'*ilio-spinal* et l'*intercostal commun* des solipèdes. Ainsi, la *masse commune* qui couvre en arrière les vertèbres lombaires se prolonge par deux séries de faisceaux charnus et tendineux: l'une forme le muscle *sacro-lombaire* qui rappelle l'*intercostal commun* des animaux; l'autre, appelée *long dorsal*, représente la branche inférieure de l'ilio-spinal. On retrouve la branche supérieure de ce dernier dans le muscle *transversaire du cou*.

Enfin, on voit encore sur l'homme un *transversaire épineux* et des muscles *inter-transversaires* qui répondent: le premier, au *transversaire épineux du dos et des*

lombes et au transversaire épineux du cou; les seconds, aux intertransversaires du cou et aux intertransversaires des lombes des espèces domestiques.

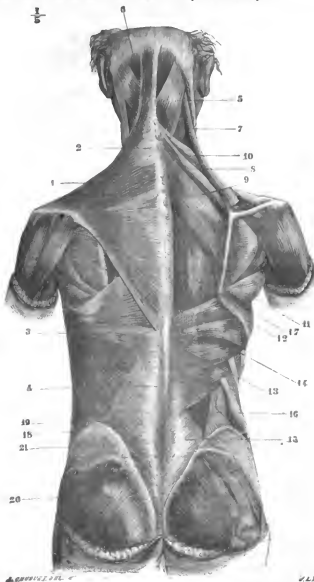

FIG. 94. — Muscles superficiels du dos et de la nuque chez l'homme (*).

(*) 1, Trapèze; 2, son aponévrotique; 3, grand dorsal; 4, son aponévrose; 5, spénius; 6, grand complexe; 7, angulaire de l'omoplate; 8, 9, rhomboïde; 10, petit dentèle postérieur et supérieur; 11, grand rond; 12, grand dentèle; 13, aponévrose du petit dentèle postérieur et inférieur; 14, petit dentèle postérieur et inférieur; 15, aponévrose de la masse carrée; 16, 17, muscles spinaux postérieurs; 18, grand oblique de l'abdomen; 19, espèce triangulaire de l'ail; 20, grand fessier; 21, aponévrose du moyen fessier (Beauvis et Bouchard).

B. Muscles du cou.

Le *mastoïdo-huméral* n'existe pas chez l'homme; ce muscle est particulier aux animaux quadrupèdes; mais on doit voir une partie de ses faisceaux dans le muscle *cléïdo-mastoïdien* et dans les *portions claviculaires du trapèze et du deltoïde*.

Le *sterno-mastoïdien* répond au *sterno-maxillaire* des animaux; comme dans le chieu, il s'insère à la face externe de l'apophyse mastoïde et aux deux tiers externes de la ligne courbe occipitale supérieure. En bas, il commence par deux faisceaux, l'un provenant du sternum, l'autre de la clavicule. On a fait connaître ci-dessus la valeur de ce faisceau claviculaire.

Les *sterno-hyoïdien* et *sterno-thyroïdien* sont larges, bien développés, et rappellent par leur disposition ceux des petits animaux. Il est à noter que le *sterno-hyoïdien* part du sternum, du premier cartilage costal et de l'extrémité interne de la clavicule. L'*omoplat-hyoïdien* est digastrique. Le *grand droit antérieur de la tête* s'attache sur quatre vertèbres cervicales, comme chez les ruminants et le porc. Le *petit droit antérieur*, le *petit droit latéral* et le *long du cou* se comportent comme chez les petits animaux. Quant au *scalène antérieur*, il est très-développé, car il s'attache sur les six dernières vertèbres cervicales.

RÉGION SOUS-LOMBAIRE OU LOMBAIRE INFÉRIEURE.

Les muscles de cette région sont situés profondément à la face inférieure des vertèbres lombaires et de l'ilium, concourent à former le plafond de la cavité abdominale, et se trouvent en rapport plus ou moins direct avec les viscères contenus dans cette cavité. Ils sont pairs et au nombre de neuf. Trois d'entre eux, qui ont reçu le nom générique de *psaos*, présentent un gros volume et sont maintenus par une forte aponévrose, le *fascia iliaca*; on les distingue en *grand psaos*, *psaos iliaque* et *petit psaos*. Un quatrième s'appelle *carré des lombes*. Les cinq autres, placés entre les apophyses transverses des vertèbres lombaires, représentent par rapport à ces espèces de côtes fixes de véritables muscles intercostaux; ce sont les *intertransversaires des lombes*.

Préparation. — 1° Placer le sujet en première position; ouvrir la cavité abdominale en abattant complètement ses parois inférieures; vider cette cavité des viscères qu'elle contient et procéder à l'excision du diaphragme, lequel empêcherait de voir l'extrémité antérieure du grand et du petit psaos. 2° Étudier en premier lieu le fascia iliaca, sa forme, ses rapports avec le long adducteur de la jambe, ses attaches, sa continuité avec le tendon du petit psaos et le feuillet réfléchi de l'aponévrose du grand oblique de l'abdomen. 3° Mettre à découvert les trois psaos en enlevant le fascia iliaca, les deux adducteurs de la jambe et les trois adducteurs de la cuisse. 4° Enlever les psaos pour préparer le carré lombaire et les intertransversaires.

1° Fascia iliaca ou aponévrose lembo-iliaque (fig. 95, A).

C'est une lame fibreuse très-résistante qui recouvre le grand psaos et le psaos iliaque. Attachée, en dedans, sur le tendon du petit psaos, en dehors, sur l'angle et le bord externe de l'ilium, cette aponévrose, en se prolongeant en avant sur le grand psaos, dégénère en tissu conjonctif. En arrière, elle s'amincit également pour accompagner les deux muscles qu'elle recouvre jusque auprès de leur insertion au trochanter. Sa face externe ou inférieure reçoit en arrière l'insertion de l'arcade crurale, et donne attache au long adducteur de la jambe; dans le reste de son étendue, elle se trouve tapissée par le péritoine.

2° Grand psoas (fig. 95, 4).

Synonymie : Psoas (Bourq.). — Sous-lombo-trochantinien (Gir.).

Forme. Situation. — Long muscle aplati de dessus en dessous à son extrémité antérieure, prismatique dans son milieu, terminé en cône à son extrémité postérieure, appliqué sous les apophyses transverses des vertèbres lombaires.

Structure. — Ce muscle, presque entièrement charnu, est formé de faisceaux d'une texture fort délicate, dirigés en arrière et d'autant plus longs qu'ils sont plus superficiels et plus internes. Ils viennent tous converger sur un tendon qui est enveloppé par le muscle iliaque et qui se confond avec lui.

Attaches. — Le grand psoas s'attache : 1° par l'extrémité antérieure de ses faisceaux charnus, sur le corps des deux dernières vertèbres dorsales et de toutes les

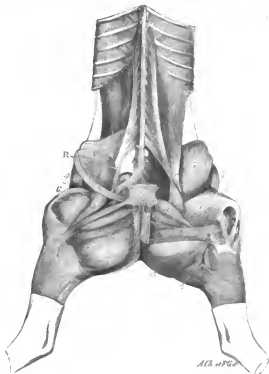

FIG. 95. — Muscles des régions sous-lombaire, rotulienne et crurale interne (*).

vertèbres lombaires, moins la dernière, et à la face inférieure des deux dernières côtes et des apophyses transverses des vertèbres lombaires; 2° par son tendon postérieur, au trochantin, en commun avec le psoas iliaque.

(*) 1, grand psoas; 1', son tendon terminal; 2, petit psoas; 3, psoas iliaque. 4, sa petite portion interne; 5, muscle du fascia lata; 6, droit antérieur de la cuisse; 7, vaste interne; 8, long adducteur de la jambe; 9, court adducteur de la jambe; 11, pectiné; 12, grand adducteur de la cuisse; 12', petit adducteur de la cuisse; 13, demi-membraneux; 14, demi-tendineux. — A, portion du fascia iliaque. — B, portion du fémoral et flexor de l'apophyse du grand oblique de l'ischion, formant l'arcade crurale. — C, tendon public des muscles abdominaux. — D, origine du ligament pubio-fémoral.

Rapports. — En bas, avec la plèvre, le bord supérieur du diaphragme, l'aponévrose lombo-iliaque, qui le sépare du péritoine et des viscères abdominaux situés à la région sous-lombaire; en haut, avec les deux derniers intercostaux internes, le carré des lombes et les intertransversaires; en dedans, avec le petit psoas et la branche interne du psoas iliaque; en dehors, dans son tiers postérieur, avec la branche principale de ce dernier muscle.

Usages. — Fléchisseur et rotateur en dehors de la cuisse, quand son point fixe est aux lombes, ce muscle fléchit la région lombaire, quand il prend son appui sur la cuisse. C'est donc une des puissances qui déterminent la voûture des reins et qui agissent, dans le cabre exagéré, pour ramener l'animal à la station quadrupède.

3° Psoas iliaque (fig. 95, 3, 4).

Synonymie : Iliaco-trochantinien (Gir.).

Forme. Situation. Direction. — C'est un très-fort muscle, épais et prismatique, incomplètement divisé par le sillon qui reçoit le tendon du grand psoas en deux portions inégales : l'une externe, considérable; l'autre interne, peu volumineuse. Ces deux portions musculueuses sont couchées à l'entrée du bassin sur la face interne de l'ilium, dans une direction oblique de haut en bas, d'avant en arrière et de dehors en dedans.

Structure. — Il est presque entièrement charnu. Les faisceaux qui le forment sont étalés en avant, et se rassemblent en arrière, où ils deviennent légèrement fibreux, sur le tendon du grand psoas.

Attaches. — Il prend son insertion fixe sur toute la surface iliaque, sur l'angle externe de l'ilium, le ligament sacro-iliaque et la crête iléo-pectinée. — Il opère son insertion mobile au trochantin, en commun avec le grand psoas.

Rapports. — En haut, avec l'ilium; en bas, avec le fascia iliaque et le muscle long adducteur de la jambe ou couturier; en dehors, avec le muscle du fascia lata et l'origine du droit antérieur de la cuisse, dont il est séparé par un interstice rempli de graisse; en dedans, avec les vaisseaux cruraux. Il s'insinue pour gagner le trochantin entre le vaste interne et le pectiné.

Usages. — Il est fléchisseur de la cuisse, et rotateur en dehors de ce même rayon.

4° Petit psoas (fig. 95, 2).

Synonymie : Psoas des lombes (Bourq.). — Sous-lombo-pulvén, ou mieux sous-lombo-ilial, d'après Gir.

Situation. Forme. Structure. — Placé au côté interne du grand psoas, très-allongé et semi-penné, ce muscle est terminé en arrière par un tendon aplati, et se compose de faisceaux charnus d'autant plus longs qu'ils sont plus antérieurs. Ces faisceaux se dirigent tous en arrière et en dehors pour gagner le tendon.

Attaches. — 1° Sur le corps des trois ou quatre dernières vertèbres dorsales et de toutes les vertèbres lombaires, par l'extrémité antérieure de ses fibres charnues; — 2° sur l'éminence iléo-pectinée et sur l'aponévrose lombo-iliaque, par l'extrémité postérieure de son tendon.

Rapports. — Par sa face inférieure, avec la plèvre, le bord supérieur du diaphragme, l'aorte ou la veine cave postérieure, et le nerf grand sympathique; par sa face supérieure, avec le grand psoas. Il est traversé, près de ses insertions vertébrales, par de nombreuses branches vasculaires et nerveuses.

Usages. — Il fléchit le bassin sur le rachis quand son point fixe est aux lombes. S'il prend son appui sur le bassin, il opère la voussure et l'inclinaison latérale de la région lombaire. C'est, de plus, le muscle tenseur de l'aponévrose lombo-iliaque.

5° Carré des lombes (fig. 96, 2).

Synonymie : Sacro-costal (Gir.).

Situation. Forme. Structure. Attaches. — Ce muscle, compris entre les apophyses transverses de la région lombaire et le grand psoas, est allongé d'avant en arrière, aplati de dessus en dessous et divisé en plusieurs faisceaux fortement tendineux. Le faisceau principal, situé tout à fait en dehors, prend son origine sur le ligament sacro-iliaque, près de l'angle du sacrum, et s'étend directement en avant pour gagner le bord postérieur de la dernière côte, après s'être attaché, par sa face supérieure, sur le sommet des apophyses transverses des vertèbres des lombes. Les autres faisceaux sont d'autant plus longs qu'ils sont plus antérieurs; ils partent du bord interne du premier, et se dirigent obliquement en avant et en dedans, pour se fixer sur les apophyses transverses de la plupart des vertèbres lombaires et sur la face interne des deux ou trois dernières côtes.



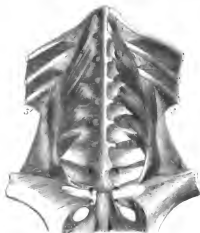

FIG. 96. — Muscles profonds de la région sous-lombaire (*).

Rapports. — Par sa face supérieure, avec les intertransversaires, avec le petit muscle rétracteur de la dernière côte, et le fascia fibreux qui unit ce muscle au petit oblique de l'abdomen. Par sa face inférieure, avec le grand psoas.

Usages. — Il tire les côtes en arrière, et incline de côté la portion lombaire du rachis.

6° Intertransversaires des lombes (fig. 96, 2, 2).

Ce sont de très-petits muscles aplatis qui remplissent les intervalles compris entre les apophyses transverses des vertèbres lombaires. Les fibres charnues qui entrent dans leur composition sont mêlées à des fibres tendineuses, et se portent du bord antérieur d'une apophyse transverse au bord postérieur de l'autre.

Ces muscles répondent, par leur face supérieure, à l'ilio-apinal; par leur face inférieure, au carré lombaire, ainsi qu'au grand psoas. Ils opèrent en se contractant l'inclinaison latérale de la région des lombes.

CARACTÈRES DIFFÉRENTIELS DES MUSCLES DE LA RÉGION SOUS-LOMBAIRE OU LOMBAIRE INFÉRIEURE
DANS LES ANIMAUX AUTRES QUE LES SOLIPÈDES.

Dans les **Ruminants** et le **Porc**, les muscles de cette région se rapprochent telle-

(*) 1, carré lombaire; 2, 2, intertransversaires; 3, petit muscle rétracteur de la dernière côte (dépendance du petit oblique de l'abdomen).

ment de ceux des solipèdes, qu'une description spéciale serait tout à fait inutile.

Chez le **Chien**, le *grand psoas* est peu développé et ne commence qu'an niveau de la troisième ou même de la quatrième vertèbre lombaire; le *psoas iliaque* est très-faible, surtout dans sa portion externe; il est, du reste, peu distinct du grand psoas, avec lequel il ne forme, pour ainsi dire, qu'un seul et même muscle; le *petit psoas* est relativement plus considérable que le grand; il ne se prolonge pas dans la cavité pectorale, et il se confond à son extrémité antérieure avec le carré lombaire; enfin, le *carré des lombes* est plus long et plus fort que dans tous les autres animaux.

COMPARAISON DES MUSCLES SOUS-LOMBAIRES DE L'HOMME AVEC CEUX DES ANIMAUX.

En anatomie humaine, on décrit, sous le nom de *psoas et iliaque*, le *grand psoas* et le *psoas iliaque* des animaux. Le *grand psoas* de L'HOMME se distingue de celui des solipèdes, par ses insertions supérieures qui ne dépassent pas la dernière vertèbre dorsale.

Le *petit psoas* manque souvent; quand il existe, il s'attache, en haut, sur le corps de la douzième vertèbre dorsale, en bas sur la crête iléo-pectinée.

Les *intertransversaires* ont été étudiés parmi les muscles du dos. Quant au *carré des lombes*, rangé par les anthropotomistes dans les muscles de l'abdomen, il se divise assez nettement en trois séries de faisceaux: des faisceaux *iléo-costaux*, qui vont du bord supérieur de l'ilium à la douzième côte; des faisceaux *lombo-costaux*, qui vont des apophyses transverses des trois ou quatre dernières vertèbres lombaires à la douzième côte, et des faisceaux *iléo-lombaires*, qui vont de la crête iliaque à la face postérieure des apophyses transverses de toutes les vertèbres lombaires.

RÉGION COCCYGIENNE.

Cette région se compose de quatre muscles pairs préposés aux mouvements de la queue: trois, nommés *sacro-coccygiens*, sont disposés longitudinalement autour des vertèbres coccygiennes, qu'ils enveloppent complètement; le quatrième a reçu le nom d'*ischio-coccygien*.

1° Sacro-coccygiens (fig. 116, 1, 2, 3).

Ces trois muscles sont renfermés, avec ceux du côté opposé, dans une gaine aponévrotique commune qui se continue avec les ligaments ilio-sacré inférieur et sacro-sciatique. Ils commencent sur le sacrum, se dirigent en arrière parallèlement au coccyx, en diminuant graduellement d'épaisseur, et se décomposent en plusieurs faisceaux successifs, terminés par de petits tendons qui s'arrêtent sur chacun des os coccygiens. On distingue ces muscles, eu égard à leur position, en *sacro-coccygien supérieur*, *sacro-coccygien inférieur* et *sacro-coccygien latéral*.

A. SACRO-COCYGIEN SUPÉRIEUR. — Les faisceaux qui forment ce muscle prennent leur insertion fixe, soit sur le sommet et sur le côté des trois ou quatre dernières apophyses de l'épine sus-sacrée, soit sur les vertèbres coccygiennes elles-mêmes. Les tendons par lesquels ces faisceaux opèrent leur insertion mobile sur ces mêmes vertèbres sont toujours fort courts.

Ce muscle, recouvert par l'aponévrose coccygienne, recouvre les vertèbres qu'il est destiné à mouvoir. Il répond: en dedans, au muscle analogue du côté opposé; en

dehors, au sacro-coccygien latéral, et, près de son extrémité antérieure, à un très-fort feuillet aponévrotique qui le sépare du transversaire épineux.

Il élève la queue directement ou de côté, suivant qu'il agit seul ou de concert avec le muscle du côté opposé.

B. SACRO-COCYGIEN INFÉRIEUR. — Ce muscle est plus épais que le précédent. Ses faisceaux constitutifs prennent leur origine sur la face inférieure du sacrum, à partir de la troisième vertèbre, sur la face interne du ligament sacro-sciatique et sur les os coccygiens. Il se dédouble assez facilement en deux portions parallèles, placées l'une à côté de l'autre, dont Bourgelat a fait deux muscles particuliers. Les faisceaux de la portion interne s'insèrent, par leur extrémité postérieure, sur la face inférieure des premières vertèbres du coccyx. Ceux de la portion externe sont tous pourvus de forts tendons superficiels destinés à presque tous les os de la queue.

Ce muscle répond : en dehors, au ligament ischiatique, à l'ischio-coccygien et à l'aponévrose coccygienne ; en dedans, au muscle du côté opposé et à l'attache coccygienne du rectum ; en haut, au sacrum, aux os de la queue et au muscle latéral ; en bas, au rectum et à l'aponévrose coccygienne.

Il abaisse la queue directement ou de côté.

C. SACRO-COCYGIEN LATÉRAL. — Ce muscle peut être considéré comme le transversaire épineux de la région coccygienne. Il est, en effet, confondu avec le transversaire épineux du dos et des lombes, par son extrémité antérieure, et il semble le continuer jusqu'à l'extrémité inférieure de la queue.

Les faisceaux qui le composent prennent leur origine sur les apophyses épineuses des dernières vertèbres lombaires, par l'intermédiaire du transversaire épineux, et sur les os coccygiens. Les tendons terminaux de ces faisceaux sont profonds et peu marqués.

Il répond : en dehors, à l'extrémité postérieure de l'ilio-spinal, au ligament ilio-sacré inférieur, à l'aponévrose coccygienne ; en dedans, au transversaire épineux et aux vertèbres du coccyx ; en haut, au muscle supérieur ; en bas, au muscle inférieur, dont il est cependant séparé par plusieurs petits faisceaux musculeux indépendants qui se portent d'une vertèbre coccygienne à l'autre.

Il opère l'inclinaison latérale de la queue.

2° Ischio-coccygien (fig. 116, 4).

Petit muscle mince, large et triangulaire, situé contre la paroi latérale du bassin, à la face interne du ligament sacro-sciatique.

Il s'attache, par une aponévrose, sur ce ligament et sur la crête ischiatique ; puis il se dirige en haut pour se fixer, par ses fibres charnues, sur le côté de la dernière vertèbre sacrée et des deux premiers os coccygiens.

En rapport, en dehors, avec le ligament sacro-sciatique, il répond, en dedans, au sacro-coccygien latéral et au rectum.

Il abaisse en masse l'appendice caudal.

RÉGION DE LA TÊTE.

La tête comprend un grand nombre de muscles, parmi lesquels nous décrirons seulement ceux qui recouvrent les os de la face et ceux qui meuvent la mâchoire inférieure et l'hyoïde. Les autres seront étudiés avec les appareils auxquels ils appartiennent.

A. Région faciale ou du chanfrein.

Cette région comprend les muscles de la tête qui font partie de la charpente des lèvres, des joues et des naseaux, c'est-à-dire tous ceux qui sont groupés autour de la face proprement dite. Les auteurs sont loin d'être d'accord sur la nomenclature et la description de ces muscles. Girard en reconnaissait onze, auxquels il a donné les noms suivants : le *labial*, l'*alvéolo-labial*, le *zygomato-labial*, le *lacrymo-labial*, le *sus-naso-labial*, le *sus-maxillo-labial*, le *grand sus-maxillo-nasal*, le *petit sus-maxillo-nasal*, le *naso-transversal*, le *maxillo-labial* et le *mento-labial*. A ces onze muscles, dont trois, le labial, le naso-transversal et le mento-labial, sont impairs, nous en ajouterons deux autres décrits par Bourgelat sous les noms de *mitoyen antérieur* et de *mitoyen postérieur*, muscles que Girard considérait à tort comme appartenant au labial.

1° Labial ou orbiculaire des lèvres (fig. 97, 1, 4).

Préparation. — Enlever avec les ciseaux la peau qui recouvre les deux portions de ce muscle; puis abattre les lèvres pour découvrir sa face interne, en excisant la muqueuse buccale et les glandes sous-jacentes à cette membrane.

L'orbiculaire, disposé en sphincter au pourtour de l'ouverture antérieure de la bouche, est regardé comme le muscle intrinsèque des lèvres, et se trouve formé de deux portions ou faisceaux, l'un pour la lèvre supérieure, l'autre pour l'inférieure.

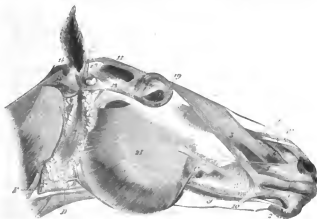

FIG. 97. — Muscles superficiels de la tête du cheval (*).

Réunies entre elles vers les commissures, et confondues avec le plan superficiel de l'alvéolo-labial, qu'elles semblent continuer, ces deux portions musculenses reçoivent encore une grande partie des fibres qui appartiennent à la plupart des muscles extrinsèques, comme le *sus-naso-labial* et le *grand sus-maxillo-nasal*.

(*) 1, 4, orbiculaire des lèvres; 2, bosse du menton; 3, sus-naso-labial; 4, sus-maxillo-labial; 5, son tendon d'insertion; 6, grand sus-maxillo-nasal; 6', portion postérieure du petit sus-maxillo-nasal; 6'', portion antérieure du même muscle; 7, zygomato-labial; 8, plan profond de l'alvéolo-labial; 8', plan superficiel du même muscle; 9, maxillo-labial; 10, portion du rissorius de Santorini; 11, temporo-auriculaire externe; 12, zygomato-auriculaire; 13, scuto-auriculaire externe; 14, 15, 16, cervico-auriculaire; 17, parotido-auriculaire; 18, cartilage semi-rigide; 19, tendon d'insertion du muscle orbiculaire des paupières; 20, 20', orbiculaire des paupières; 21, masséter. — A, glande parotide (la pointe postérieure de l'extrémité supérieure a été enlevée, pour montrer le cervico-auriculaire interne). — B, origine du canal de Sténon. — C, terminaison de ce conduit. — D, veine maxillaire externe. — E, veine jugulaire.

L'orbiculaire ne prend aucune attache sur les os qui l'avoisinent, ses fibres composantes affectant la forme circulaire, et n'ayant, en conséquence, ni commencement ni fin, ou bien se continuant avec d'autres fibres.

La face interne du faisceau supérieur répond à une couche de glandules salivaires qui la sépare en partie de la muqueuse buccale. L'externe, recouverte par la peau, y adhère de la manière la plus intime, et s'en trouve isolée, sur la ligne médiane, d'abord par l'expansion aponévrotique des sus-maxillo-labiaux, puis par une couche musculo-fibreuse analogue à celle qui forme la houppe du menton.

Par sa face interne, le faisceau inférieur répond aussi à la muqueuse buccale et à quelques glandules salivaires. Par sa face externe, il affecte avec le tégument cutané des rapports intimes, comme le faisceau supérieur.

Ce muscle joue le rôle d'un constricteur de l'ouverture antérieure de la bouche, et remplit des usages complexes, soit dans la succion, soit dans la préhension des aliments, soit dans la mastication.

2° Alvéolo-labial (fig. 97, 8, 8').

Synonymie : Molaire externe et molaire interne de Bourgelot. — Buccinateur chez l'homme.

Préparation. — Procéder à l'ablation du masséter ; disséquer la surface externe du muscle en respectant le risorius de Santorini et le zygomatique, qui se confondent avec lui ; puis le fendre sur son milieu, en partant de la commissure des lèvres ; rabattre chaque lambeau sur les mâchoires, et enlever la muqueuse buccale, pour étudier la face interne du muscle et les attaches du plan superficiel sur les os maxillaires.

Situation. Forme. — Situé sur les côtés de la face, caché en partie par le masséter, et appliqué sur la muqueuse des joues, l'alvéolo-labial est plat, mince, allongé dans le sens de la tête et formé de deux plans superposés.

Étendue. Structure. Attaches. — Le *plan profond*, le plus long, mais le moins large, plus étroit à ses extrémités que dans son milieu, se trouve formé de faisceaux charnus fortement aponévrotiques qui sont attachés, en arrière : 1° sur la tubérosité alvéolaire ; 2° sur la face externe du maxillaire supérieur, au-dessus des trois dernières molaires ; 3° sur le bord antérieur du maxillaire inférieur, derrière la sixième molaire, en commun avec le maxillo-labial. Arrivée vers la commissure des lèvres, cette couche musculuse semble se continuer par de petits tendons avec les fibres de l'orbiculaire.

Le *plan superficiel* commence seulement vers le milieu du plan profond, dont il recouvre la moitié inférieure tout entière. Ses fibres, moins tendineuses que celles de ce dernier, partent d'un raphé médian qui partage celui-ci dans sa longueur ; puis elles se dirigent les unes en avant, les autres en arrière, pour se terminer de la manière suivante : les premières s'insèrent sur la face externe du grand sus-maxillaire, au-dessus de la première dent molaire et de l'espace interdentaire supérieur ; les secondes s'attachent sur l'espace interdentaire inférieur lui-même.

Rapports. — En dehors, avec le masséter, le zygomato-labial, le peaucier, le grand sus-maxillo-nasal, le sus-naso-labial, le canal parotidien, qui le traverse pour pénétrer dans la bouche, l'artère et la veine faciales ; en dedans, avec la muqueuse buccale. Le plan profond est longé et recouvert, à son bord antérieur, par les glandes molaires supérieures ; son bord postérieur est longé lui-même par les molaires inférieures, qu'il recouvre en partie. Le plan superficiel est très-nettement séparé du plan profond dans sa partie antérieure, c'est-à-dire celle qui s'attache sur le grand sus-maxillaire. En

arrière, ces deux plans adhèrent plus intimement l'un à l'autre : mais ils se trouvent néanmoins parfaitement isolés par un interstice que parcourent une ou deux grosses branches veineuses.

Usages. — Le rôle de l'alvéolo-labial est surtout relatif à la mastication : ce muscle, en effet, repousse sous les dents molaires les parcelles d'aliments qui tombent en dehors des arcades alvéolaires ; mais il ne peut concourir au rapprochement des deux mâchoires, comme M. Lecoq l'a fait observer avec juste raison (1).

3° Zygomatico-labial (fig. 97, 7).

Synonymie : Portion du zygomatico-labial de Bourgelat. — Grand zygomatico-labial de l'homme.

Très-petit muscle rubané, pâle et mince ; prenant naissance à la surface du masséter, près de l'épine maxillaire, par une aponévrose qui est confondue avec le peaucier ; se terminant à la surface de l'alvéolo-labial, à une petite distance de la commissure des lèvres ; recouvert par la peau, et recouvrant le muscle alvéolo-labial, quelques-unes des glandes molaires supérieures, des vaisseaux et des nerfs ; tirant par en haut la commissure des lèvres lorsqu'il entre en contraction.

On trouve encore quelquefois, chez les *Solipèdes*, un muscle qui rappelle le *petit zygomatico-labial* de l'homme : c'est un très-petit faisceau situé sous le muscle précédent, près de son extrémité supérieure. Il nous a semblé que ce petit faisceau se continue par en haut avec les fibres du lacrymal, et qu'il se perd, par en bas, à la surface de l'alvéolo-labial, un peu au-dessous du canal parotidien.

4° Lacrymo-labial ou lacrymal.

Muscle large et très-mince, situé superficiellement en dessous de l'œil ; se continuant, en avant avec le sus-naso-labial, en arrière avec le peaucier, en haut avec l'orbiculaire des paupières. Ses fibres composantes, partie charnues, partie aponévrotiques, partent de la surface externe de l'os lacrymal et du zygomatico-labial, se dirigent en bas et se perdent dans un fascia cellulaire qui recouvre l'alvéolo-labial ; quelques-unes passent sous le zygomatico-labial et forment le petit zygomatico-labial, quand il existe. On regarde ce muscle comme étant destiné à faire froncer et tremousser la peau du larmier.

5° Sus-naso-labial (fig. 97, 3).

Synonymie : Le maxillaire de Bourgelat. — Releveur superficiel de l'aile du nez et de la lèvre supérieure chez l'homme.

Situation. Direction. Forme. Structure. — Situé sur le côté du chanfrein, dans une direction oblique de haut en bas et d'avant en arrière (2), le sus-naso-labial est un muscle large, aplati d'un côté à l'autre, allongé de bas en haut, aponévrotique à son extrémité supérieure, divisé inférieurement en deux branches inégales entre lesquelles passe le grand sus-maxillo-nasal.

Attaches. — Il prend son origine, par son aponévrose supérieure, sur le frontal et l'os nasal, en s'unissant sur la ligne médiane avec le muscle du côté opposé. — Sa branche antérieure, la plus large et la plus épaisse, se rend à l'aile externe du nez et à

(1) *Lec. cit.*

(2) On se rappellera que nous supposons la tête maintenue en situation verticale.

la lèvre supérieure, où ses fibres se confondent avec celles de l'orbiculaire. La branche postérieure se termine à la commissure des lèvres.

Rapports. — En dehors, avec la peau; en dedans, avec le sus-maxillo-labial, la portion postérieure du petit sus-maxillo-nasal, des vaisseaux et des nerfs. Sa branche postérieure recouvre le grand sus-maxillo-nasal. L'antérieure est recouverte par ce dernier muscle.

Usages. — Il élève l'aile externe du nez, la lèvre supérieure et la commissure des lèvres.

6° Sus-maxillo-labial (fig. 97, 4, 4').

Synonymie : Releveur de la lèvre antérieure (Bourq.). — Releveur propre de la lèvre supérieure chez l'homme.

Situation. Direction. Forme. Structure. — Couché verticalement sur le côté du chanfrein, en dessous du sus-naso-labial, ce muscle représente un corps charnu épais et conique, terminé inférieurement par un tendon.

Attaches. — Il s'attache, par l'extrémité supérieure de son corps charnu, sur la surface externe du grand sus-maxillaire et du zygomatic (origine). — Son tendon terminal passe sur le transversal du nez, s'unit à celui du côté opposé, et forme avec lui une expansion aponévrotique impaire, qui se plonge par petites fibrilles dans le tissu musculo-fibreux sous-cutané de la lèvre supérieure.

Rapports. — Recouvert par le lacrymal et le sus-naso-labial, ce muscle recouvre l'os grand sus-maxillaire, le fond de la fausse narine, le petit sus-maxillo-nasal et le transversal du nez.

Usages. — Il élève la lèvre supérieure, soit directement, soit de côté, suivant qu'il agit seul ou de concert avec son congénère du côté opposé.

7° Grand sus-maxillo-nasal (fig. 97, 5).

Synonymie : Pyramidal du nez (Bourq.). — Canin chez l'homme.

Situation. Direction. Forme. Structure. — Ce muscle, situé sur le côté du chanfrein, entre les deux branches du sus-naso-labial, dans une direction presque verticale, affecte la forme d'un triangle isocèle, et se trouve légèrement tendineux à son sommet.

Attaches. — Il prend son origine, par les fibres aponévrotiques de son sommet, sur la face externe du maxillaire supérieur, au-dessous de l'épine. — Il se termine, par sa base, sur la peau de l'aile externe du nez, en confondant ses fibres les plus postérieures avec celles de l'orbiculaire des lèvres.

Rapports. — En dehors, avec la peau et la branche postérieure du sus-naso-labial; en dedans, avec la branche antérieure de ce dernier muscle, des vaisseaux et des nerfs.

Usages. — Il dilate l'orifice externe de la cavité nasale, en tirant en dehors l'aile externe du nez.

8° Petit sus-maxillo-nasal (fig. 97, 6, 6').

Synonymie : Muscle court et muscle cutané du nez (Bourq.).

Girard a décrit, sous le nom de petit sus-maxillo-nasal, un faisceau musculéux épais et court, qui recouvre l'apophyse externe du petit sus-maxillaire, et dont les fibres partent soit de cet os, soit du grand sus-maxillaire, soit de la face interne du muscle sus-naso-labial, pour aller se terminer à la peau de la fausse narine et à l'appendice du cornet inférieur (voy. fig. 97, 6).

Rigot a rattaché à ce muscle la production charnue décrite par Bourgelat sous le nom de muscle court. Cette production se compose de fibres courtes et transversales, appliquées sur l'épanouissement de la cloison cartilagineuse du nez qui débordé par côté le prolongement nasal. Ces fibres aboutissent, par leur extrémité la plus excentrique, sur la peau de la fausse narine et sur l'appendice du cornet supérieur (voy. fig. 97, 6).

En adoptant la description de Rigot, on trouve donc que le petit sus-maxillo-nasal se compose de deux portions qui bordent l'angle rentrant formé par la grande apophyse du petit sus-maxillaire et par le prolongement nasal. Ces deux portions, l'une *postérieure*, l'autre *antérieure*, se réunissent entre elles à leur extrémité supérieure. La première semble se confondre par en bas avec le mitoyen antérieur; la seconde se continue avec le transversal du nez. En se contractant, elles concourent à la dilatation de la fausse narine et de la cavité nasale proprement dite.

9° Naso-transversal.

Synonymie : Transversal du nez (Bour.).

Muscle impair, court et quadrilatère, aplati d'avant en arrière, appliqué sur la portion élargie des cartilages du nez, et formé de fibres transversales qui se portent d'un cartilage à l'autre.

Recouvert par la peau et l'expansion aponévrotique des deux muscles releveurs de la lèvre supérieure, le transversal du nez recouvre les cartilages sur lesquels il se trouve attaché, et se confond par en bas avec l'orbiculaire des lèvres.

Chargé de rapprocher l'une de l'autre les deux ailes internes du nez, ce muscle doit être considéré comme le dilateur par excellence des naseaux.

10° Mitoyen antérieur (Bourg.).

Synonymie : Myrtiliforme de l'homme.

Bourgelat appelle *mitoyen antérieur* un muscle profond fixé sur la face externe du petit sus-maxillaire, au-dessus des incisives, et dont les fibres montent à la rencontre de la portion postérieure du petit sus-maxillo-nasal, pour se terminer avec celle-ci, sur l'appendice antérieur du cornet maxillaire; quelques-unes se perdent dans la lèvre. Nous le regardons comme un dilateur de l'entrée de la fosse nasale.

Pour bien étudier ce petit muscle, il faut relever la lèvre supérieure, et enlever la muqueuse qui la tapisse. On pourra le disséquer en même temps que les attaches osseuses du plan superficiel de l'alvéolo-labial.

11° Maxillo-labial (fig. 97, 9).

Synonymie : Abaisseur de la lèvre inférieure (Rigot). — Dépendance du buccinateur de l'homme.

Situation. Direction. Forme. Structure. — Ce muscle, situé le long du bord inférieur de l'alvéolo-labial, dont il suit la direction, forme un faisceau étroit et long, terminé inférieurement par un tendon épanoui.

Attaches. — 1° Par son extrémité supérieure, au bord antérieur du maxillaire inférieur, en commun avec le plan profond de l'alvéolo-labial (*insertion fixe*); — 2° par son tendon terminal, à la peau de la lèvre inférieure (*insertion mobile*).

Rapports. — En dehors, avec le masséter et la portion faciale du peucier du cou;

en dedans, avec l'os maxillaire; en avant, avec le muscle alvéolo-labial, auquel il est étroitement uni dans ses deux tiers supérieurs.

Usages. — Il écarte la lèvre inférieure de la supérieure, et il la tire de côté, s'il agit seul.

12° Mento-labial ou muscle de la houppe du menton.

Nous appellerons *houppes du menton* un noyau musculo-fibreux formant la base de la protubérance arrondie qui existe sous la lèvre inférieure, en avant de la barbe. Ce noyau impair se confond en avant avec l'orbiculaire des lèvres, et reçoit sur sa face supérieure l'insertion des deux muscles mitoyens postérieurs.

13° Mitoyen postérieur (Bourg.).

Bourgelat a décrit sous ce nom un petit faisceau musculaire analogue en tous points au mitoyen antérieur. Ce petit muscle prend son origine sur la face externe du corps du maxillaire, en dessous de la dent mitoyenne et du coin; puis il descend dans le tissu de la lèvre pour se réunir avec celui du côté opposé, sur la face supérieure de la houppe du menton. Plusieurs auteurs l'ont décrit comme une dépendance de ce dernier muscle.

C'est un releveur assez énergique de la lèvre inférieure.

On suivra, pour le disséquer, la marche indiquée pour la préparation du mitoyen antérieur.

B. Région massétérine ou temporo-maxillaire.

Région paire qui comprend cinq muscles destinés à mouvoir la mâchoire inférieure. Ce sont : le *masséter*, le *temporal* ou *crotaphite*, le *ptérygoïdien interne*, le *ptérygoïdien externe* et le *digastrique*.

Préparation. — 1° Étudier d'abord le digastrique et sa portion stylo-maxillaire, avec le ptérygoïdien interne, sur la préparation des muscles hyoïdiens, telle qu'elle est représentée dans la figure 98. 2° Mettre à nu le ptérygoïdien externe, en enlevant sur cette même préparation l'hyoïde et ses dépendances, ainsi que les deux muscles précédemment indiqués. 3° Pour préparer le crotaphite, exciser le ptérygoïdien externe lui-même, en procédant par son bord inférieur, opération qui permet de découvrir le faisceau orbitaire du crotaphite; puis retourner la pièce, faire sauter l'apophyse orbitaire au moyen de deux traits de scie ou à l'aide du rogne-pied, et enlever l'œil ainsi que les muscles auriculaires. 4° Disséquer le masséter en débarrassant sa surface externe du peaucier, des vaisseaux et des nerfs qui la recouvrent.

1° Masséter (fig. 97, 21, 21').

Synonymie : Zygomatico-maxillaire (Gir.).

Situation, Forme, Structure. — Appliqué contre la face externe de la branche du maxillaire, le masséter est un muscle court, large et très-épais, aplati d'un côté à l'autre, de forme irrégulièrement quadrilatère, formé de plusieurs plans superposés, dont deux principaux qui sont parfaitement distincts, près de l'articulation temporo-maxillaire, par la direction un peu différente de leurs fibres. Celles-ci sont entrecoupées d'un nombre considérable d'intersections, et se trouvent recouvertes d'une forte lame aponévrotique qui s'amincit graduellement d'avant en arrière et de haut en bas.

Attaches. — Les faisceaux du masséter prennent leur insertion fixe sur la crête zygomatique. — Ils opèrent leur insertion mobile sur les empreintes qui recouvrent la moitié supérieure de la branche du maxillaire.

Rapports. — Il répond, par sa face externe, à la portion faciale du peaucier du cou, aux nerfs du plexus zygomatique, à plusieurs vaisseaux artériels et veineux; par sa face interne, au maxillaire, aux muscles alvéolo-labial et maxillo-labial, aux glandes molaires supérieures et à deux grosses branches veineuses; par son bord inférieur, au canal parotidien, à l'artère et à la veine glosso-faciales; par son bord supérieur et postérieur, à la glande parotide. Son plan profond (fig. 97, 21') répond, en avant, à l'articulation temporo-maxillaire, et se confond avec le crotaphite d'une manière si intime qu'il est impossible de préciser la limite réciproque des deux muscles.

Usages. — Ce muscle, élévateur par excellence de la mâchoire inférieure, joue un rôle important dans la mastication des aliments. Il agit toujours par un levier du troisième genre, la ligne moyenne qui représente la résultante de toutes ses fibres composantes passant en arrière de la dernière molaire.

2° Temporal ou crotaphite.

Synonymie : Temporo-maxillaire (Gir.).

Situation. Forme. Structure. — Situé dans la fosse temporale, qu'il remplit et sur laquelle il se moule, ce muscle est aplati de dessus en dessous, entrecoupé de fortes intersections tendineuses et recouvert d'une lame aponévrotique nacrée.

Attaches. — Il prend son origine : 1° dans la fosse temporale et sur les crêtes osseuses qui la bordent; 2° par un large faisceau plus pâle que le reste du muscle, mais non discontinu d'avec lui, sur des empreintes situées en arrière de la crête qui surmonte l'hiatus orbitaire. — Il se termine sur l'apophyse coronôide et sur le bord antérieure de la branche du maxillaire.

Rapports. — Ce muscle recouvre la fosse temporale, et est recouvert par les muscles temporo-auriculaires, le cartilage scutiforme, le scuto-auriculaire interne, le coussinet graisseux situé à la base de l'oreille, et par une autre pelote adipeuse qui le sépare de la gaîne oculaire. Son faisceau profond répond, par sa face interne, aux deux ptérygoïdiens.

Usages. — Il rapproche la mâchoire inférieure de la supérieure en agissant par un levier du premier genre; mais la portion orbitaire du muscle élève le maxillaire et le tire de côté par un levier du troisième genre.

3° Ptérygoïdien interne (fig. 98, 1).

Synonymie : Portion du sphéno-maxillaire de Bourgelat.

Situation. Forme. Structure. — Situé dans l'espace intra-maxillaire, à l'opposé du masséter, le ptérygoïdien interne, quoique moins fort que ce dernier muscle, le rappelle assez bien par sa forme et sa structure, d'où le nom de *masséter interne* qui lui a été donné par Winslow.

Attaches. — 1° Sur la crête palatine et l'apophyse sous-sphénoïdale (*insertion fixe*); — 2° dans l'excavation creusée sur la face interne de la branche du maxillaire (*insertion mobile*).

Rapports. — En dehors, avec le ptérygoïdien interne, le faisceau orbitaire du crotaphite, les nerfs maxillo-dentaire, mylo-hyoïdien et lingual, des vaisseaux artériels et veineux, et la face interne de l'os qui reçoit son insertion mobile. En dedans, avec les péristaphylins externe et interne, la poche gutturale, l'hyoïde, le grand kérato-hyoïdien, le digastrique, les nerfs hypoglosse et glosso-pharyngien, l'artère et la veine

glosso-faciales, les muscles kérato-glosse et basio-glosse, l'appareil laryngo-pharyngien, le canal de Sténou et les ganglions de l'auge.

Usages. — C'est un élévateur de la mâchoire inférieure, à laquelle il imprime un mouvement de latéralité ou de déduction très-prononcée. Si c'est le muscle gauche qui agit, ce mouvement porte à droite l'extrémité inférieure du maxillaire; il la pousse à gauche, si c'est le muscle droit.

4^e Ptérygoïdien externe (fig. 93, 2).

Synonymie : Portion du sphéno-maxillaire de Bourgelat.

Forme. Situation. Structure. Attaches. — Petit muscle court, très-épais, situé en dedans et en avant de l'articulation temporo-maxillaire, formé de faisceaux peu tendineux qui partent de la face inférieure du sphénoïde et de l'apophyse sous-sphénoïdale, pour se diriger en arrière et en haut, et se fixer sur le col du condyle maxillaire.

Rapports. — En dehors, avec le faisceau orbitaire du crotaphite et l'articulation temporo-maxillaire. En dedans, avec de nombreux nerfs émanés de la branche maxillaire inférieure, avec le ptérygoïdien interne et les péristaphylins.

Usages. — Quand les deux ptérygoïdiens externes agissent de concert, la mâchoire inférieure est tirée en avant. Si l'un d'eux seulement entre en contraction, la prépuulsion s'accompagne d'un mouvement latéral, pendant lequel l'extrémité du maxillaire se porte du côté opposé à celui que le muscle occupe.

5^e Digastrique (fig. 98, 3, 4).

Synonymie : Bourgelat en a fait deux muscles distincts : le digastrique et le stylo-maxillaire. — Girard l'a décrit sous le nom de stylo-maxillaire.

Forme. Structure. Situation. Direction. — Composé de deux corps charnus plus ou moins coupés d'intersections et réunis bont à bont par un tendon médian, ce muscle se trouve situé dans l'espace intra-maxillaire, et s'étend depuis l'occipital jusqu'àuprès de la symphyse du menton, en décrivant une courbe à concavité supérieure.

Attaches. — Il prend son origine sur l'apophyse styloïde de l'occipital, par son corps charnu supérieur. — Il se termine : 1^o sur la portion recourbée du bord postérieur du maxillaire par un faisceau considérable qui se détache du corps charnu supérieur (1); 2^o sur la face interne du même os et la portion droite de son bord postérieur, par des languettes aponévrotiques qui succèdent aux fibres musculieuses du corps charnu inférieur.

Rapports. — Le ventre supérieur du muscle répond, en dehors, à la parotide et au tendon d'insertion du sterno-maxillaire; en dedans, à la poche gutturale, à la glande maxillaire, au larynx et au pharynx. Le tendon médian s'engage dans l'anneau du grand kérato-hyoïdien. Le ventre inférieur se trouve en rapport, en dehors, avec la branche du maxillaire; en dedans, avec le muscle stylo-hyoïdien.

Usages. — Quand ce muscle entre en contraction, il agit à la fois sur l'hyoïde, qu'il élève, en se redressant, et sur le maxillaire, qu'il tire en arrière en même temps qu'il l'abaisse.

(1) C'est ce faisceau que Bourgelat a décrit comme un muscle distinct sous le nom de *stylo-maxillaire*.

C. Région hyoïdienne.

Cette région comprend six muscles groupés autour de l'hyoïde, qu'ils sont chargés de mettre en mouvement. Parmi ces muscles, cinq sont pairs : le *mylo-hyoïdien*, le

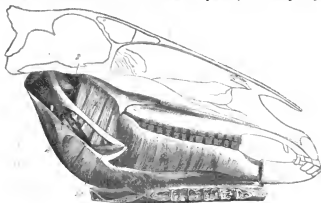

FIG. 98. — Muscles de la région hyoïdienne et de la région massétérine (*).

génio-hyoïdien, le *stylo-hyoïdien*, le *kérato-hyoïdien* et l'*occipito-styloïdien*. Un seul, le *transversal de l'hyoïde*, est impair.

Préparation. — 1° On séparera la tête du tronc, et l'on enlèvera les muscles des joues d'un côté, avec la glande parotide. 2° La branche du maxillaire étant ainsi mise à découvert, on la sciera en deux endroits : en arrière de la dernière molaire d'abord, puis en avant de la première. 3° Après avoir séparé des ptérygoïdiens et du stylo-maxillaire le fragment supérieur, c'est-à-dire celui qui porte le condyle et l'apophyse coronéide, on l'arrachera en le faisant basculer en arrière; on excisera ensuite les ptérygoïdiens et le digastrique eux-mêmes. 4° On rabattra par en bas le fragment inférieur de la branche du maxillaire, c'est-à-dire celui qui porte les dents molaires, en isolant le *mylo-hyoïdien* de la muqueuse buccale. 5° On enlèvera la langue en séparant avec précaution ses muscles extrinsèques du *génio-hyoïdien*, de l'appendice antérieur du corps de l'hyoïde, du muscle transversal et du *kérato-hyoïdien*.

On pourra encore, la préparation étant exécutée comme ci-dessus, séparer la grande branche hyoïdienne de la petite, scier la tête longitudinalement, en respectant la symphyse du menton, et abattre la moitié correspondante au côté déjà disséqué, ainsi que la grande branche hyoïdienne, le pharynx, le larynx et le voile du palais. La préparation se trouve alors exactement disposée comme dans la figure 98, qui montre en même temps la plupart des muscles de la région massétérine.

1° Mylo-hyoïdien (fig. 98, 8).

Forme. Situation. Structure. — Muscle membraneux situé dans l'espace intra-maxillaire, aplati d'un côté à l'autre, allongé dans le sens de la tête, plus mince et moins large en bas qu'en haut, et formé entièrement de fibres charnues qui s'étendent transversalement de son bord antérieur à son bord postérieur. Inférieurement, il est constitué par un mince faisceau qu'on distingue du muscle principal par la direction un peu différente de ses fibres, et qui couvre en partie la surface externe de ce muscle.

Attaches. — Il a son origine sur la ligne mylécenne, par l'extrémité antérieure de

(*) 1, 1', ptérygoïdien interne; 2, ptérygoïdien externe; 3, ventre supérieur du digastrique; 4, son faisceau stylo-maxillaire; 5, occipito-styloïdien; 6, stylo-hyoïdien; 7, génio-hyoïdien; 8, mylo-hyoïdien; 9, transversal de l'hyoïde; 10, kérato-hyoïdien.

ses fibres constituantes. Il opère son insertion mobile sur la face inférieure du corps de l'hyoïde, sur son appendice antérieur, et sur un raphé fibreux qui s'étend depuis l'extrémité libre de cet appendice jusqu'à la surface génienne, et qui unit, sur la ligne médiane, les deux muscles mylo-hyoïdiens.

Rapports. — Par sa face externe, avec le maxillaire inférieur, le muscle digastrique et des ganglions lymphatiques. Par sa face interne, avec la glande sublinguale, le canal de Wharton, les nerfs hypoglosse et lingual, les muscles basio-glosse, génio-glosse, kérato-glosse et génio-hyoïdien. Son bord supérieur répond au ptérygoïdien interne.

Usages. — En s'unissant sur la ligne médiane avec celui du côté opposé, ce muscle forme une espèce de large sangle sur laquelle repose la langue. Quand il se contracte, il élève donc cet organe, ou plutôt il l'applique contre la voûte palatine.

2° Génio-hyoïdien (fig. 98, 7).

Forme. Structure. Situation. — Corps charnu allongé et fusiforme, tendineux à ses extrémités, à l'inférieure principalement, appliqué avec celui du côté opposé sur la soupente mylo-hyoïdienne.

Attaches. — Par son extrémité inférieure, il se fixe à la surface génienne (*origine*); — par la supérieure, il gagne l'extrémité libre de l'appendice antérieur du corps de l'hyoïde (*terminaison*).

Rapports. — En dehors et en bas, avec le mylo-hyoïdien; en dedans, avec l'autre génio-hyoïdien, qui lui est parallèle; en haut, avec le génio-glosse.

Usages. — Il tire l'hyoïde vers la partie inférieure et antérieure de l'espace intra-maxillaire.

3° Stylo-hyoïdien (fig. 98, 6).

Forme. Structure. Situation. Direction. — Grêle et fusiforme, ce muscle, plus petit que le précédent et tendineux, comme lui, à ses deux extrémités, se trouve situé sur le côté de l'appareil laryngo-pharyngien et de la poche gutturale, en arrière de l'os styloïde, dont il suit la direction.

Attaches. — En haut, à l'angle postérieur et supérieur de l'os styloïde (*insertion fixe*); — en bas, à la base de la grande corne de l'hyoïde (*insertion mobile*).

Rapports. — En dehors, avec le ptérygoïdien interne; en dedans, avec la poche gutturale, le pharynx et le nerf hypoglosse. Son bord antérieur est séparé du bord postérieur de l'os styloïde par l'artère faciale et le nerf glosso-pharyngien; le postérieur est longé par le ventre supérieur du digastrique. Son tendon inférieur est percé d'un anneau dans lequel s'engage la corde intermédiaire aux deux portions de ce dernier muscle.

Usages. — Il est antagoniste du muscle précédent, c'est-à-dire qu'il tire le corps de l'hyoïde en arrière et en haut.

4° Kérato-hyoïdien (fig. 98, 10).

Très-petit faisceau, aplati d'un côté à l'autre et triangulaire; fixé, d'une part, sur le bord postérieur de la corne styloïdienne et l'extrémité inférieure de l'os styloïde, d'autre part, sur le bord supérieur de la corne thyroïdienne. Il répond, en dehors, au basio-glosse et à l'artère linguale, en dedans, à la muqueuse buccale. Il rapproche les cornes de l'hyoïde l'une de l'autre.

5° Occipito-styloïdien (fig. 98, 5).

Synonymie : C'est le muscle décrit jusqu'à présent par les anatomistes vétérinaires sous le nom de *stylo-hyoïdien*. Ce nom a été restitué au muscle appelé par Girard *grand kérato-hyoïdien*.

Petit muscle aplati et triangulaire comme le précédent, plus épais cependant et plus étendu, remplissant l'espace compris entre l'apophyse styloïde de l'occipital et la portion horizontale du bord postérieur de l'os styloïde. Ses faisceaux, d'autant plus longs qu'ils sont plus postérieurs, sont assez fortement tendineux, et se portent d'une de ces pièces osseuses à l'autre. Il répond, en dehors, à la glande parotide; en dedans, à la poche gutturale, qui le tapisse dans toute son étendue; son bord postérieur est confondu en grande partie avec l'insertion supérieure du digastrique. Quand ce muscle entre en action, il fait basculer l'hyoïde qui se porte en arrière et en bas par son extrémité inférieure.

6° Transversal de l'hyoïde (fig. 98, 9).

Bongelat a décrit sous ce nom un court ruban de fibres charnues parallèles, qui réunit les cornes styloïdiennes par leur extrémité supérieure, et qui a pour fonction de les rapprocher l'une de l'autre.

CARACTÈRES DIFFÉRENTIELS DES MUSCLES DE LA TÊTE DANS LES ANIMAUX DOMESTIQUES
AUTRES QUE LES SOLIPÈDES.

A. Région faciale ou du chanfrein.

Ruminants. — On trouve chez le Bœuf :

1° Un muscle *orbiculaire des lèvres*, analogue à celui du cheval.

2° Un muscle *alvéolo-labial*, qui se trouve dans le même cas (fig. 99, 5).

3° Un *zygomatique* ou *zygomato-labial*, plus fort, plus rouge que dans les Solipèdes. Son aponévrose d'origine, recouverte par le peaucier de la face, remonte à la surface du muscle masséter jusqu'à l'arcade zygomatique, sur laquelle elle s'attache (fig. 99, 7).

4° Un *lacrymal*, plus développé et plus épais que chez le cheval. Ses fibres les plus antérieures se glissent sous le zygomatique et se perdent à la surface de l'alvéolo-labial; les plus postérieures passent par-dessus le tendon aponévrotique du zygomato-labial et se confondent avec le peaucier. Ce muscle s'unit, par en haut, avec l'orbiculaire des paupières, d'une manière plus intime encore que dans le cheval; aussi devient-il à peu près impossible de distinguer la limite des deux muscles (fig. 99, 4).

5° Un *sus-naso-labial*, continu par en haut avec le bord inférieur du muscle frontal ou peaucier du front, et divisé inférieurement en deux branches qui comprennent entre elles le *sus-maxillo-labial* et le pyramidal du nez. Mais ces deux branches ne sont pas disposées comme dans les Solipèdes; c'est, en effet, la branche antérieure du muscle qui recouvre les muscles précités; la postérieure, fort peu importante du reste, passe au-dessous d'eux pour aller se perdre bientôt dans le tissu de la lèvre supérieure (fig. 99, 3).

6° Un *sus-maxillo-labial*, qui gagne le milieu du museau, en côtoyant le côté interne du naseau (fig. 99, 1).

7° Deux autres muscles *sus-maxillo-labiaux*, que nous considérons comme accessoires du premier et qui partent du même point. Ils se terminent chacun par un ten-

don ramifié qui passe sous le naseau pour se prolonger dans le tissu de la lèvre supérieure (fig. 99, 1', 1').

8° Un muscle *pyramidal* ou *grand sus-maxillo-nasal*, situé entre le sus-maxillo-labial et ses deux muscles accessoires, prenant son origine, en commun avec ces trois muscles, en avant de l'épine maxillaire (fig. 99, 2).



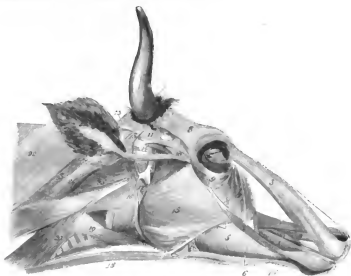

FIG. 99. — Muscles superficiels de la tête (vache) (*).

9° Un *maxillo-labial*, tout à fait confondu avec l'alvéolo-labial et dépourvu de tendon à son extrémité terminale.

10° Un *mento-labial*, attaché au corps du maxillaire, comme chez le cheval, par deux muscles *mitoyens postérieurs*.

Nous n'oserions affirmer qu'il n'existe point de *mitoyen antérieur* : nous n'avons trouvé dans nos notes rien qui concerne ce muscle.

Mais il est sûr que le *transversal du nez* et le *petit sus-maxillo-nasal* manquent tout à fait.

Chez le *Mouton*, le *sus-naso-labial* n'existe pas ; à part cette particularité, les muscles de la face se comportent comme dans le bœuf.

Porc. — Cet animal ne possède ni *lacrymal*, ni *sus-naso-labial*, ni *transversal du nez*.

Le *petit sus-maxillo-nasal* existe ; il est court, très-épais et situé auprès du pourtour du naseau.

Le *sus-maxillo-labial* et le *grand sus-maxillo-nasal* sont remplacés par trois corps charnus à peu près parallèles, couchés sur le côté du chanfrein. Le supérieur prend

(*) 1, sus-maxillo-labial ; 1', 1', faisceaux accessoires du sus-maxillo-labial ; 2, grand sus-maxillo-nasal ; 3, sus-naso-labial ; 4, laryngé ; 5, alvéolo-labial ; 6, maxillo-labial confondu avec le précédent ; 7, zygomato-labial ; 8, muscle frontal ou peaucier du front ; 9, orbiculaire des paupières ; 10, zygomato-auriculaire ; 11, temporo-auriculaire externe ; 12, cartilage scutiforme ; 13, scuto-auriculaire externe ; 14, apophyse mastoïde ; 15, masséter ; 16, grand lévator hyoïdien ; 17, digastrique ; 18, fascicule sterno-maxillaire dépendant du peaucier du cou ; 19, trachélo-hyoïdien (sous-scapulo-hyoïdien) ; 20, sterno-sous-occipital (sterno-maxillaire ou mastoïdien) ; 21, branche antérieure de la portion superficielle du mastoïdo-huméral ; 22, branche supérieure de la même ; 23, portion profonde du même muscle ; 24, trachélo-athéroïdien (propre aux ruminants et aux pachydermes) ; 25, grand droit antérieur de la tête.

son origine dans la fosse larmière et se termine par un tendon au milieu du groin. L'inférieur part, avec le moyen, des empreintes situées en avant de la crête zygomatique, et se trouve continué, à son extrémité inférieure, par un tendon divisé en plusieurs fibrilles, qui passent au-dessous du naseau pour aller se réunir au tendon de la portion supérieure; en sorte que l'ouverture extérieure du nez se trouve entourée, du côté interne, par une cravate fibreuse qui, lors de la contraction des deux muscles, porte cette ouverture en dehors. On comprend, du reste, que le corps charnu supérieur, agissant isolément, doit élever le groin, tandis que l'inférieur l'abaisse, en le tirant de côté. Quant au corps charnu intermédiaire, il représente tout à fait le pyramidal du bœuf, et se termine par une grande quantité de fibrilles tendineuses à l'aile interne du nez.

Carnassiers. — Dans le **Chien** et le **Chat** se trouvent les particularités suivantes : Le *labial* est tout à fait rudimentaire.

Le *buccinateur* est fort mince et n'est formé que par un seul plan musculéux.

Le *zygomato-labial* se continue supérieurement avec le zygomato-auriculaire.

Le *sus-naso-labial* représente une large expansion musculaire indivise, unie supérieurement au peaucier du front, et se terminant inférieurement sur la lèvre supérieure.

Le *sus-maxillo-labial* et le *grand sus-maxillo-nasal* ne constituent qu'un seul corps charnu formé de plusieurs faisceaux parallèles, qui prennent leur origine au-dessus du trou sous-orbitaire, et qui se terminent à la fois à l'aile externe du nez et dans la lèvre supérieure.

Il n'existe ni *petit sus-maxillo-nasal*, ni *transversal des naseaux*.

Le *mitoyen antérieur* est parfaitement développé.

La *houpe du menton* et son muscle suspenseur, c'est-à-dire le *mitoyen postérieur*, sont fort peu apparents.

B. Région massétérine ou temporo-maxillaire.

Chez les **Ruminants**, le *masséter* et le *temporal* sont moins forts que dans les solipèdes. Ces muscles présentent, au contraire, un développement remarquable chez les **Carnassiers**. — L'origine du *ptérygoïdien interne* des **Ruminants** est plus rapprochée de la ligne médiane que dans le cheval. Aussi son obliquité est-elle plus grande, et les mouvements de diduction qu'il fait exécuter à la mâchoire inférieure sont-ils plus étendus. — Dans tous les animaux, le faisceau *stylo-maxillaire* du *digastrique* manque tout à fait, et le muscle n'a qu'un seul ventre qui s'étend directement de l'occipital au maxillaire. — On trouve, sur le **Bœuf**, un petit muscle carré, formé de fibres transversales, qui réunit les deux digastriques, en passant sous la base de la langue. Ce muscle, en se contractant, peut soulever l'appareil hyoïdien; il supplée donc le tendon du digastrique et l'anneau inférieur du stylo-hyoïdien.

C. Région hyoïdienne.

Les deux plans charnus qui composent le *mylo-hyoïdien* se distinguent mieux l'un de l'autre chez les **Ruminants** que dans le cheval. Le *stylo-hyoïdien* de ces animaux commence par un tendon long et grêle. Ce muscle est dépourvu d'anneau pour le passage du digastrique; disposition qui existe dans les autres espèces domestiques, les solipèdes exceptés.

Chez les **Carnassiers**, le *stylo-hyoïdien*, constitué par une étroite bandelette charnue très-mince et très-pâle, prend son origine sur la portion mastoïdienne du

temporal, par un petit tendon; le *kérato-hyoïdien* se distingue par son volume relativement considérable; enfin l'*occipito-styloïdien* et le *transversal de l'hyoïde* sont défaut.

COMPARAISON DES MUSCLES DE LA TÊTE DE L'HOMME AVEC CEUX DES ANIMAUX DOMESTIQUES.

Chez l'homme, on décrit sous le nom de *muscles de la tête* les *muscles épicroâniens*, les *muscles de la face* et ceux de la *mâchoire inférieure*. Les *muscles de l'hyoïde* et le *digastrique* sont rangés dans la région du cou. Ici, nous les placerons dans la région de la tête.

A. Muscles épicroâniens.

La partie moyenne du crâne de l'homme est recouverte par une aponévrose qui adhère fortement au cuir chevelu et glisse, au contraire, avec facilité à la surface des os. Sur la circonférence de cette aponévrose épicroânienne s'attachent quatre muscles qui sont chargés de la mouvoir. L'un d'eux, attaché en arrière sur la ligne courbe occipitale supérieure, est désigné sous le nom de *muscle occipital*; un autre, fixé en avant sur le frontal, s'appelle *muscle frontal*; enfin, les deux derniers sont doubles et latéraux; ils prennent leur insertion à la surface du temporal ou de l'oreille externe et sont nommés *muscles auriculaires*. Ces muscles épicroâniens font mouvoir le cuir chevelu en avant, en arrière et sur les côtés.

B. Muscles de la face.

Ils sont au nombre de quatorze, dont dix se retrouvent chez les animaux domestiques. Nous commencerons par décrire ces muscles communs (fig. 100).

1° Le *orbiculaire des lèvres*, qui possède un faisceau qui se porte à la peau de la sous-cloison des narines; ce faisceau s'appelle muscle abaisseur de la sous-cloison ou muscle moustachier.

2° Le *buccinateur*, répondant à l'alvéolo-labial des animaux. Outre son rôle dans la mastication, il en remplit un important dans le jeu des instruments à vent.

3° Le *releveur superficiel de l'aile du nez et de la lèvre supérieure*. Il rappelle le sus-naso-labial, descend du bord orbitaire du maxillaire supérieur, longe l'aile du nez et se perd dans la lèvre supérieure.

4° Le *releveur profond de l'aile du nez et de la lèvre supérieure*, dont on trouve l'analogue dans le sus-maxillo-labial des animaux.

5° Le *grand zygomatique*, dont l'existence est constante dans toutes les espèces.

6° Le *petit zygomatique*, représenté chez le cheval seulement par le petit faisceau oblique qu'on trouve quelquefois sous le grand zygomatique.

Le petit zygomatique et les deux releveurs des lèvres sont les muscles des larmes; par leur contraction simultanée, ils expriment le mécontentement, la tristesse. Le grand zygomatique, au contraire, est le muscle du rire; il tire la commissure des lèvres en dehors.

7° Le *canin*, ou le grand sus-maxillo-nasal des animaux, s'attachant au-dessous du trou sous-orbitaire, et se terminant dans la peau de la lèvre supérieure.

8° Le *risorius de Santorini*.

9° Le *muscle de la houppé du menton*.

10° Le *myrtiliforme* ou mitoyen antérieur de Bourgelat.

Les autres muscles faciaux de l'homme, dont les analogues chez les animaux sont impossibles ou plutôt difficiles à retrouver, sont :

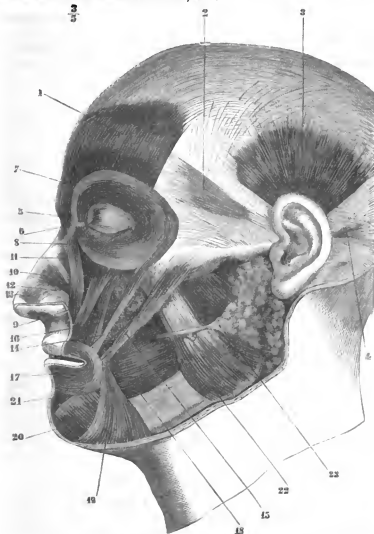

FIG. 100. — Muscles de la tête de l'homme, couche superficielle (*).

11* Le *triangulaire des lèvres*, qui s'insère à la face antérieure du maxillaire inférieur et se porte en haut vers la commissure des lèvres. Par sa contraction, il donne au visage une expression de tristesse et de mépris.

(*) 1, frontal; 2, auriculaire antérieur; 3, auriculaire postérieur; 4, pyramidal; 5, tendon direct de l'orbiculaire; 6, releveur superficiel de l'aile du nez et de la lèvre supérieure; 7, releveur profond; 8, releveur superficiel de l'aile du nez; 9, releveur profond; 10, transverse du nez; 11, transverse supérieur; 12, myrtilé; 13, muscle dilateur de l'aile du nez; 14, petit zygomatique; 15, grand zygomatique; 16, canin; 17, orbiculaire des lèvres; 18, buccinateur; 19, triangulaire des lèvres; 20, carré du menton; 21, houppe du menton; 22, masséter; 23, parotide et canal de Sténon.

12° Le *carré du menton*, qui, après s'être attaché sur le maxillaire en dedans du trou mentonnier, se porte en haut sur la peau de la lèvre inférieure. Il abaisse cette lèvre et contribue à exprimer l'effroi.

13° Le *transverse du nez*, muscle qui se fixe sur le maxillaire supérieur et sur le dos du nez, où il se confond avec le muscle opposé.

14° Le *dilatateur de l'aile du nez*, très-petit faisceau triangulaire appliqué sur la partie externe de la narine qu'il relève en se contractant.

C. Muscles de la mâchoire inférieure.

Il n'y a rien de remarquable à signaler pour les muscles *masséter*, *temporal*, *ptérygoïdien externe* et *ptérygoïdien interne*. Quant au *digastrique*, son ventre supérieur n'a pas d'attache directe sur le maxillaire inférieur.

D. Muscles hyoïdiens.

Ils sont au nombre de trois seulement :

1° Le *mylo-hyoïdien* ;

2° Le *stylo-hyoïdien*, qui part de l'apophyse styloïde du temporal et présente un anneau pour le tendon du digastrique ;

3° Le *génio-hyoïdien*.

On ne trouve pas chez l'homme l'occipito-styloïdien, le kérato-hyoïdien et le muscle transversal de l'hyoïde.

RÉGION AXILLAIRE.

Elle comprend deux muscles paires qui sont placés sous le sternum, dans le pli de l'ars, et qui se terminent sur le membre antérieur. Ce sont le *pectoral superficiel* et le *pectoral profond* (1).

Préparation. — 1° Placer l'animal en première position. 2° Détacher l'un des membres antérieurs et l'abandonner à son propre poids, pour l'écarter de celui du côté opposé. 3° Dépouiller la région avec soin, et disséquer, du côté correspondant au membre non fixé, les deux muscles qui forment le pectoral superficiel. 4° Préparer le pectoral profond sur le côté opposé. Pour exécuter cette dernière partie de la préparation, on enlèvera le pannicule charnu avec précaution pour ne pas entamer la substance du muscle que l'on veut examiner ; on incisera transversalement le pectoral superficiel, dont on relèvera les lambeaux à droite et à gauche ; on incisera également les muscles mastoïdo-huméral et trapèze cervical près de leur insertion sur le membre, et l'on rabattra ces muscles sur l'encolure.

1° Pectoral superficiel (fig. 101, 9, 10).

Synonymie : *Commun au bras et à l'avant-bras* (Bourq.). — *Grand pectoral de l'homme.*

Situation, Composition. — Ce muscle, situé entre les deux membres antérieurs, occupe le dessous du poitrail, et se trouve formé de deux portions assez adhérentes l'une à l'autre, mais parfaitement distinctes. Nous les décrirons, à l'exemple de Girard, comme deux muscles particuliers, l'un, sous le nom de *sterno-huméral*, l'autre, sous celui de *sterno-aponévrotique*.

A. STERNO-HUMÉRAL. — *Forme, Structure.* — C'est un muscle court, épais, aplati de dessus en dessous, rétréci à sa terminaison, et formé presque entièrement de grosses fibres charnues parallèles.

(1) Voir pour la justification de l'emploi de ces nouvelles dénominations la note de la page 192.

Direction et attaches. — Il commence sur l'appendice antérieur et le bord inférieur du sternum, et se dirige obliquement en arrière, en bas et en dedans, pour gagner la crête antérieure de l'humérus, sur laquelle il se termine, par une aponévrose qui lui est commune avec le mastoïdo-huméral et le sterno-aponévrotique.

Rapports. — Il répond, par sa face externe, à la peau, dont il est séparé par une couche celluleuse, et à l'extrémité inférieure du peaucier du cou; par sa face interne, au sterno-aponévrotique et au sterno-pré-scapulaire. Son bord antérieur forme, avec le mastoïdo-huméral, un espace triangulaire occupé par la veine de l'ars.

Usages. — Il agit principalement comme adducteur du membre antérieur.

B. STERNO-APONÉVROTIQUE. — *Forme. Structure. Direction. Attaches.* — Très-large muscle quadrilatère, mince et pâle, formé de fibres charnues parallèles, qui partent de toute l'étendue de la carène sternale, pour se diriger en dehors d'abord, puis en bas, et qui se terminent de la manière suivante : les fibres antérieures se rendent à l'aponévrose qui attache le mastoïdo-huméral et le sterno-huméral sur la crête antérieure de l'humérus; les postérieures se continuent également avec un fascia très-mince étalé en dedans du membre, à la face externe de l'aponévrose anti-brachiale.

Rapports. — Par sa face superficielle avec la peau, qui lui adhère intimement à l'aide d'un tissu cellulaire dense et serré, et avec le sterno-huméral, qui recouvre son bord antérieur. Par sa face profonde, avec les deux portions du pectoral profond, le coraco-radial ou biceps et le long extenseur de l'avant-bras; il répond encore, par cette même face, à l'aponévrose anti-brachiale, et à la veine sous-cutanée de l'avant-bras, qu'il maintient appliquée contre cette aponévrose.

Usages. — Adducteur du membre antérieur et tenseur du fascia qui recouvre l'aponévrose anti-brachiale.



FIG. 101. — Muscles de la région axillaire et de la région trachéenne (*).

2° Pectoral profond (fig. 101, 11, 13).

Synonymie : Petit pectoral de l'homme.

Volume. Situation. Composition. — Muscle énorme situé sous le thorax et composé, comme le précédent, de deux portions parfaitement distinctes, décrites égale

(*) 1, portion du peaucier du cou; 2, portion antérieure du mastoïdo-huméral; 3, portion postérieure du même muscle; 4, sterno-mastalloïde; 5, sous-scapulo-hyoïdien; 6, sterno-hyoïdien; 7, sterno-thyroïdien; 8, scapulo; 9, sterno-huméral; 10, sterno-aponévrotique; 11, sterno-trachéien; 12, portion de l'aponévrose d'enveloppe du coraco-radial, recevant une partie des fibres du sterno-trachéien; 13, sterno-pré-scapulaire; 14, son aponévrose terminale.

ment par Girard comme deux muscles, sous les noms de *sterno-trochinien* et *sterno-pré-scapulaire*.

A. STERNO-TROCHINIEN (*grand pectoral* de Bourgelat). — *Volume. Étendue.* — Ce muscle, le plus gros des deux, offre un volume considérable. Étendu depuis le niveau de la neuvième ou de la dixième côte jusqu'à l'extrémité supérieure du bras, il se trouve d'abord appliqué sous l'abdomen, puis sous la poitrine, et compris ensuite entre les parois de cette dernière cavité et la face interne du membre antérieur.

Forme. — Il est mince et aplati de dessus en dessous dans son tiers postérieur, plus épais et déprimé d'un côté à l'autre dans son tiers moyen, tout à fait rétréci et prismatique dans son tiers antérieur; sa forme générale peut être comparée à celle d'un triangle assez irrégulier et allongé d'avant en arrière, lequel aurait un bord postérieur très-court, un bord interne ou inférieur plus long, et un bord externe ou supérieur plus étendu que les deux autres.

Structure. — Il est entièrement formé de gros faisceaux charnus sensiblement parallèles, qui partent tous du bord postérieur et du bord interne du muscle, pour gagner sa partie rétrécie ou son extrémité antérieure. Ces faisceaux sont d'autant plus longs qu'ils se rapprochent davantage du bord supérieur. Ceux qui procèdent du bord postérieur commencent par des fibres aponévrotiques. De rares intersections existent vers l'extrémité antérieure du muscle.

Attaches. — Il prend son origine : 1° sur la tonique abdominale, par les faisceaux aponévrotiques de son bord postérieur; 2° par son bord interne, sur les deux tiers postérieurs du bord inférieur du sternum. — Il se termine, par son extrémité antérieure, sur le trochin, sur le tendon d'origine du coraco-huméral et le fascia qui enveloppe le coraco-radial. Par l'intermédiaire de ce fascia, il s'insère à la lèvre externe de la coulisse bicipitale, formée par le trochiter, et il s'unit aux deux branches terminales du sus-épineux. (Voy. fig. 101, 12. — 107, 8, 9.)

Rapports. — Sa face profonde, qui est successivement supérieure et interne, recouvre l'oblique externe et le droit de l'abdomen, le grand dentelé, le transversal des côtes, le sterno-pré-scapulaire, et quelques nerfs thoraco-musculaires; tous ces rapports sont établis à l'aide d'un tissu cellulaire lâche et abondant. Sa face superficielle, qui regarde alternativement en bas et en dehors, répond : à la peau, dont elle est séparée par un léger fascia cellulo-fibreux; au sterno-aponévrotique; aux muscles, aux vaisseaux et aux nerfs de la face interne du bras, par l'intermédiaire de l'aponévrose sous-brachiale du pannicule charnu et d'une masse assez considérable de tissu cellulaire. Son bord supérieur adhère d'une manière assez intime à ce dernier muscle et se trouve longé par la veine de l'éperon. Les gros troncs vasculaires qui sortent de la poitrine pour gagner le membre antérieur passent au-dessus de son extrémité antérieure, en croisant sa direction.

Usages. — Il tire le membre tout entier en arrière, en pressant sur l'angle de l'épaule.

B. STERNO-PRÉSCAPULAIRE (*petit pectoral* de Bourgelat). — *Forme. Situation. Direction.* — Muscle long et prismatique, rétréci à ses deux extrémités, situé en avant du précédent, partant du sternum, se dirigeant en avant et en dehors vers l'angle scapulo-huméral, et se réfléchissant ensuite en haut et en arrière, sur le bord antérieur de l'épaule, qu'il suit jusque auprès de l'angle cervical du scapulum.

Structure et attaches. — Il est formé de très-gros faisceaux charnus analogues à ceux du sterno-trochinien, lesquels faisceaux prennent leur origine, par leur extrémité inférieure, sur le côté de la carène sternale et sur les cartilages de prolonge-

ment des trois ou quatre premières côtes. Ils suivent la direction inflexe du muscle, et se terminent les uns au-dessus des autres, à une courte aponévrose qui recouvre le sus-épineux et qui se confond avec l'aponévrose scapulaire externe (fig. 101, 14).

Rapports. — Dans sa portion axillaire, ce muscle répond, en dedans, au transversal des côtes, aux premiers cartilages sternaux et aux intercostaux correspondants; en dehors, au sterno-trochinien et au sterno-aponévrotique. Dans sa portion pré-scapulaire, il se trouve en rapport, en dehors, avec le mastoïdo-huméral et le trapèze; en dedans, avec l'omoplate-hyôïdien, le scalène et l'angulaire de l'omoplate; en arrière, avec le sus-épineux, qui s'en trouve séparé par l'aponévrose scapulaire externe.

Usages. — Ce muscle, congénère du sterno-trochinien, tire l'épaule en arrière et en bas. C'est, de plus, un muscle tenseur de l'aponévrose scapulaire.

CARACTÈRES DIFFÉRENTIELS DES MUSCLES DE LA RÉGION AXILLAIRE DANS LES ANIMAUX DOMESTIQUES
AUTRES QUE LES SOLIPÈDES.

On remarque, relativement au *pectoral superficiel*, que, chez le **Bœuf**, le **Mouton** et le **Porc**, le sterno-huméral est faible et moins distinct du sterno-aponévrotique que dans les solipèdes, et que, chez le **Chien** et le **Chat**, le sterno-aponévrotique est très-mince et très-étroit.

Dans le *pectoral profond*, on trouve, chez le **Bœuf**, un sterno-pré-scapulaire à peine distinct du sterno-trochinien, et qui ne remonte pas au delà de l'extrémité inférieure du sus-épineux. — Chez le **Mouton**, ce même muscle est tout à fait confondu avec le sterno-trochinien. — Dans le **Porc**, le sterno-pré-scapulaire se comporte à peu près comme dans le cheval. Son extrémité inférieure recouvre seulement la première articulation chondro-sternale; l'extrémité supérieure est plus volumineuse. Quant au sterno-trochinien, il se termine sur le sommet du trochiter, après avoir envoyé une courte branche au tendon du coraco-huméral. — Le sterno-pré-scapulaire du **Chien** est très-faible, et se termine avec le muscle principal sur l'humérus.

RÉGION COSTALE.

On trouve dans chaque région costale cinquante-quatre muscles qui concourent d'une manière plus ou moins directe à l'exercice des mouvements respiratoires.

Ces muscles sont : 1° le *grand dentelé*, 2° le *transversal des côtes*, 3° dix-sept *intercostaux externes*, 4° dix-sept *intercostaux internes*, 5° dix-sept *sus-costaux*, 6° le *triangulaire du sternum*.

Préparation. — 1° Placer le sujet en deuxième position. 2° Abattre le membre antérieur et tous les muscles qui l'attachent au tronc, en sciant l'épaule comme dans la figure 92, pour découvrir le grand dentelé et le transversal des côtes; achever la dissection du grand dentelé en le débarrassant de la couche fibreuse jaune qui recouvre ses dentelures postérieures. 3° Étudier les intercostaux externes et les sus-costaux, après avoir enlevé le grand oblique de l'abdomen, le grand et les petits dentelés, l'intercostal commun et l'ilio-spinal. 4° Exciser quelques intercostaux externes, pour mettre à nu les intercostaux internes correspondants. 5° On préparera le triangulaire sur une pièce isolée; et il suffira, pour obtenir cette pièce, de séparer le sternum du thorax, en sciant les côtes sternales un peu au-dessus de leur extrémité inférieure.

1° Grand dentelé (fig. 92, 15).

Synonymie : *Costo-sous-scapulaire* (Gir.). — Portion postérieure du grand dentelé de Bourguet.

Forme. Situation. — Très-large muscle disposé en éventail, découpé en dentelures à son bord inférieur, appliqué contre les parois thoraciques, et caché en partie par l'épaule.

Structure. — Il est formé de fibres charnues rayonnées qui convergent toutes vers l'extrémité supérieure du scapulum, et qui se trouvent recouvertes par une forte aponévrose. Cette aponévrose, dont l'épaisseur diminue graduellement de haut en bas, n'adhère à la surface du muscle que dans sa partie inférieure.

Attaches. — 1° A la face externe des huit côtes sternales; — 2° sur la surface triangulaire antérieure de la face interne du scapulum, en arrière de l'angulaire, avec lequel il se confond; 3° sur toute l'étendue de la surface triangulaire postérieure du même os.

En arrivant sur le scapulum, l'aponévrose se sépare des fibres charnues, et s'insère isolément sur le plan fibreux qui recouvre les faisceaux musculieux du sous-scapulaire.

Rapports. — Le grand dentelé répond : en dehors, et par l'intermédiaire d'un tissu cellulaire abondant qui facilite le jeu du membre contre la paroi latérale du thorax, au sous-scapulaire, au sus-épineux, à l'adducteur du bras, au grand dorsal et à la masse des muscles olécraniens; en dedans, aux sept premiers intercostaux externes, aux côtes sternales et au petit dentelé antérieur. Ses quatre dentelures postérieures s'entrecroisent avec les cinq premières du grand oblique de l'abdomen, et sont recouvertes par un prolongement de la tunique abdominale.

Usages. — Ce muscle constitue avec celui du côté opposé une vaste sangle sur laquelle s'appuie le thorax pendant la station; il joue donc, par rapport au tronc, le rôle de ligament suspenseur. Quand il se contracte, son point fixe étant sur les parois du thorax, il tire l'extrémité supérieure de l'épaule en bas et en arrière, et fait éprouver au rayon complet un mouvement de bascule qui porte l'angle inférieur en haut et en avant. S'il prend son point d'appui sur le membre, il soulève le thorax entre les deux membres antérieurs, et concourt aux mouvements d'inspiration, en élevant les côtes.

2° Transversal des côtes (fig. 92, 16).

Synonymie : *Costo-sternal* (Gir.).

Forme. Structure. Direction. Situation. — C'est une bandelette aplatie d'un côté à l'autre, aponévrotique à ses extrémités, oblique de bas en haut et d'arrière en avant, située sur le bord inférieur du muscle précédent, à la face interne du pectoral profond.

Attaches. — Son extrémité postérieure se fixe sur le sternum et le quatrième cartilage sternal. — L'antérieure s'insère à la face externe de la première côte.

Rapports. — En dedans, avec la deuxième et la troisième côtes, sur lesquelles s'arrêtent souvent quelques-uns de ses faisceaux, et avec les trois premiers intercostaux. En dehors, avec les deux portions du pectoral profond.

Usages. — Il est auxiliaire des muscles expirateurs.

3° Intercostaux externes (fig. 91).

Situation. Forme. — Ces muscles remplissent les intervalles des côtes, sans descendre au delà de l'extrémité inférieure de celles-ci, en sorte qu'ils ne se prolongent

pas entre leurs cartilages de prolongement. Ce sont des rubans charnus aplatis d'un côté à l'autre, qui diminuent graduellement d'épaisseur de haut en bas.

Structure. Attaches. — Chaque intercostal externe se compose d'une série de faisceaux musculaires mêlés à de nombreuses fibres aponévrotiques, lesquels faisceaux se portent obliquement en arrière et en bas, du bord postérieur de la côte qui précède à la face externe de la côte qui suit.

Rapports. — Ils répondent, en dehors, aux différents muscles appliqués sur les parois thoraciques ; en dedans, aux intercostaux internes.

4° Intercostaux internes (fig. 93, 16).

Ils sont placés à la face interne des précédents, qu'ils répètent exactement quant à la forme générale, et dont ils diffèrent par les points suivants :

1° Très-épais dans les cartilages costaux, ces muscles se réduisent, en haut de l'intervalle des côtes, à une lame aponévrotique qui supporte seulement quelques fibres charnues. Ils s'amincissent donc graduellement de bas en haut.

2° Leurs faisceaux, moins tendineux que ceux des muscles externes, se portent obliquement en avant et en bas, du bord antérieur de la côte qui est en arrière au bord postérieur et à la face interne de la côte qui est en avant. D'où il suit que les fibres des deux espèces d'intercostaux sont croisées en X.

3° Ils répondent, en dehors, aux intercostaux externes ; en dedans, à la plèvre costale.

Usages des intercostaux. — L'action des intercostaux est un point qui a été pendant longtemps et est encore aujourd'hui vivement débattu. On peut dire, à propos de cette discussion, que jamais peut-être des opinions plus diverses et plus opposées ne se sont rencontrées sur le même terrain. Ph. Bérard, qui en a résumé les éléments avec la plus grande sagacité, considère les intercostaux externes comme inspireurs. Quant aux intercostaux internes, d'après le même auteur, ils seraient inspireurs par ceux de leurs faisceaux qui remplissent l'espace compris entre les cartilages costaux, et le reste des muscles, c'est-à-dire leur plus grande partie, produirait l'expiration.

5° Sus-costaux.

Synonymie : Transverso-costaux (Gir.).

Petits faisceaux aplatis, triangulaires, charnus et tendineux, constituant pour ainsi dire la tête des intercostaux externes, dont ils sont peu distincts dans les premiers et les derniers intervalles costaux.

Ils partent des apophyses transverses des vertèbres dorsales, et ils se dirigent en arrière et en dehors, pour se terminer, en s'épanouissant, sur la face externe de la côte ou des deux côtes qui suivent leur insertion fixe.

En dehors, ils répondent à l'ilio-spinal ; en dedans, aux intercostaux externes.

Les sus-costaux tirent les côtes en avant, c'est-à-dire qu'ils sont inspireurs.

6° Triangulaire du sternum.

Synonymie : Muscle du sternum (Bourg.). — Sterno-costaux (Gir.).

Forme. Situation. — Ce muscle, aplati de dessus en dessous, allongé d'avant en arrière, et denté à son bord externe ou supérieur, est situé dans la cavité thoracique, au-dessus du sternum et des cartilages des vraies côtes.

Attaches. — Il se fixe, par son bord interne, sur la face supérieure du sternum, au cordon ligamenteux qui le circonscrit en dehors. — Il prend son insertion inoblie sur les cartilages des côtes sternales (celui de la première excepté), au moyen des dentelures de son bord externe.

Structure. — Il est formé de faisceaux charnus fortement aponévrotiques, qui se dirigent du bord interne au bord externe.

Rapports. — En dedans, avec la plèvre; en dehors, avec les cartilages sur lesquels il s'attache, les intercostaux internes, l'artère et la veine thoraciques internes.

Usages. — Le triangulaire du sternum concourt à l'expiration en abaissant les cartilages costaux.

CARACTÈRES DIFFÉRENTIELS DES MUSCLES DE LA RÉGION COSTALE DANS LES ANIMAUX
AUTRES QUE LES SOLIPÈDES.

Les muscles de la région costale ne peuvent être également nombreux dans tous les animaux domestiques; en effet, le nombre des intercostaux et des sus-costaux doit varier avec celui des côtes. A part cela, les différences sont peu importantes. On remarque cependant que, chez le **Bœuf**, le *grand dentelé* est très-étendu, et que la portion qui se rend à la surface triangulaire postérieure du scapulum, se distingue assez nettement de l'antérieure, par sa moindre épaisseur, le plus grand nombre de fibres aponévrotiques qu'elle contient, et par le tendon aplati au moyen duquel elle opère son insertion. On constate encore, chez le **Porc**, que les intercostaux internes se prolongent en conservant une certaine épaisseur jusqu'auprès de la colonne vertébrale.

COMPARAISON DES MUSCLES DU THORAX DE L'HOMME AVEC CEUX DES ANIMAUX DOMESTIQUES.

Les muscles de la région axillaire, de la région costale et le diaphragme sont désignés, chez l'homme, sous le nom de *muscles du thorax*.

Les *muscles pectoraux* sont distingués en grand et petit.

Le *grand pectoral* répond au pectoral superficiel du cheval. Il s'attache, d'une part, sur les deux tiers internes de la clavicule, sur la face antérieure du sternum et sur les cartilages des six premières côtes; d'autre part, au bord antérieur de la coulisse bicipitale et, par une expansion fibreuse, sur l'aponévrose du bras. Les faisceaux costaux se séparent assez nettement des faisceaux claviculaires et sternaux.

Le *petit pectoral*, qui répond au pectoral profond des animaux, s'insère, d'une part, à la face externe des troisième, quatrième et cinquième côtes; d'autre part, par un tendon, au bord antérieur de l'apophyse coracoïde.

On trouve chez l'homme un muscle qui n'existe pas dans les animaux, c'est le *sous-clavier*, faisceau très-grêle qui est situé sous la clavicule, attaché au cartilage de la première côte et à la partie externe de la face inférieure de la clavicule (voy. plus loin, fig. 103).

Le *grand dentelé* ne présente pas d'aponévrose distincte à sa surface; il naît des huit premières côtes et ses digitations se groupent en trois faisceaux principaux.

Enfin, chez l'homme, les *intercostaux internes* sont prolongés jusqu'à la colonne vertébrale par de petits muscles que l'on désigne sous le nom de *sus-costaux*.

RÉGION ABDOMINALE INFÉRIEURE.

Les parois inférieure et latérales de la cavité abdominale sont formées par une large enveloppe musculo-aponévrotique, qui s'appuie, par sa périphérie, sur le sternum, les

côtes, les vertèbres lombaires, l'ilium, l'aponévrose lombo-iliaque et le pubis. Cette enveloppe, concave sur sa face supérieure, résulte elle-même de l'assemblage de quatre grands muscles membraneux et pairs, disposés en couches superposées; ce sont, en les comptant de dehors en dedans : le *grand oblique* ou *oblique externe*, le *petit oblique* ou *oblique interne*, le *grand droit* et le *transverse*. Doublés, en dehors, par une expansion de tissu fibreux jaune, la *tunique abdominale*, et séparés de ceux du côté opposé par la *ligne blanche*, raphé médian qui s'étend du sternum au pubis, ces muscles soutiennent la masse intestinale, et se prêtent, par leur relâchement et leur contraction, aux variations de volume qu'elle peut éprouver.

Préparation. — Après avoir placé l'animal en première position, on pratiquera une large ouverture dans la cavité pectorale, par l'ablation d'un certain nombre de côtes, qui seront sciées, par en bas, au-dessus des attaches costales du muscle grand oblique. On enlèvera le cœur et les poumons; puis on incisera le diaphragme, pour sortir les viscères digestifs renfermés dans la cavité abdominale. On pourrait à la rigueur se dispenser de vider l'abdomen; mais il faudrait alors avoir soin de faire pénétrer plusieurs ponctions dans le gros intestin, pour empêcher l'accumulation des gaz dans le tube digestif et la distension trop considérable des parois abdominales.

Ces précautions préliminaires étant prises, on procédera aux opérations suivantes :

1° On dépouillera la région en laissant le pannicule charnu sur la face interne de la peau, pour étudier la face externe de la tunique abdominale. 2° On préparera le grand oblique, en enlevant cette enveloppe fibreuse jaune sur la portion charnue du muscle, avec le sterno-trochinien. L'anneau inguinal sera mis à nu par l'ablation du dartos, du fourreau et du pénis, ou des mamelles. 3° Sur le côté opposé, on découvrira le petit oblique, en excisant le grand oblique, moins la portion d'aponévrose qui s'intrique avec celle du premier muscle. 4° Celui-ci étant étudié, on disséquera du même côté le grand droit, en séparant de la ligne blanche, par une incision longitudinale, l'aponévrose commune aux deux obliques, en divisant cette aponévrose et la portion charnue de l'oblique interne, par une autre incision étendue transversalement de l'ombilic au milieu de la région lombaire, et en rabattant l'un des lambeaux musculo-aponévrotiques sur la cuisse, l'autre sur les côtes. 5° On préparera le transverse du côté où a été faite la dissection de l'oblique externe. Pour mettre ce muscle à découvert, il suffira de pratiquer deux incisions semblables aux précédentes, mais qui intéressent à la fois les deux obliques et le grand droit, puis de rabattre les deux lambeaux comme ci-dessus. 6° Enfin en ouvrira tout à fait la cavité abdominale, en incisant le transverse de la même manière; et l'on étudiera les digitations musculuses de ce muscle, l'orifice interne du trajet inguinal et le feuillet réfléchi de l'aponévrose du grand oblique.

1° Tunique abdominale.

On appelle ainsi une vaste expansion de tissu fibreux jaune élastique répandue sur les deux muscles obliques externes de l'abdomen.

Très-épaisse sur le tendon pré-pubien des muscles abdominaux et aux alentours de la ligne blanche, cette expansion s'amincit graduellement en se rapprochant du sternum; aussi disparaît-elle près de l'insertion abdominale des muscles sterno-trochinien. Elle perd également de son épaisseur en s'éloignant de la ligne médiane; et quand elle arrive sur la portion charnue du muscle grand oblique, elle se trouve réduite à un feuillet extrêmement mince, dont les faisceaux s'écartent les uns des autres, et se raréfient de plus en plus au point de disparaître complètement. Cependant on la voit, en avant, se prolonger par côté jusque sur les digitations postérieures du muscle grand dentelé. Elle fournit, en arrière, quelques trousseaux de fibres qui se détachent de la surface du tendon commun, et qui se portent dans l'entre-deux des cuisses, pour se perdre sur les muscles cruraux internes.

La tunique abdominale est recouverte par la peau et le pannicule charnu, dont elle se trouve séparée par un tissu cellulaire abondant. Sa face externe donne attache, chez le mâle, aux ligaments suspensoirs du fourreau et au dartos, chez la femelle, à la capsule élastique qui enveloppe chaque mamelle. Par sa face interne, elle adhère intimement à l'aponévrose du grand oblique; mais on la sépare assez facilement de la portion

charnue du même muscle. Elle est traversée par plusieurs trous qui livrent passage aux vaisseaux et aux nerfs sous-cutanés de la région abdominale.

La tunique abdominale fait l'office d'une vaste sangle élastique qui vient en aide aux muscles abdominaux pour soutenir la masse intestinale. Aussi cette tunique est-elle d'autant plus épaisse que les organes digestifs abdominaux sont plus volumineux. Aussi, chez le **Porc**, le **Chien** et le **Chat**, se trouve-t-elle réduite à une simple lame cellulo-aponévrotique, parce que l'estomac et les intestins, chez ces animaux, n'exercent qu'une faible pression sur les parois de l'abdomen.

2° Ligne blanche.

La ligne blanche est un cordon fibreux compris entre le bord interne des deux muscles grands droits et regardé comme étant formé par l'entrecroisement, sur la ligne médiane, des aponévroses qui appartiennent aux muscles obliques et transverses. Attaché, en avant, sur la face inférieure de l'appendice xiphoïde, ce cordon se coufond, en arrière, avec un large tendon que nous avons déjà nommé *tendon pré-pubien*, *tendon commun des muscles abdominaux*, et qui se fixe au bord antérieur des deux pubis (fig. 81, A. — 81, C. — 102, 4). Ce tendon, recouvert par la tunique abdominale, contribue à former la commissure interne de l'auneu inguinal, et donne naissance au ligament pubio-fémoral.

Vers l'union de son tiers postérieur avec ses deux tiers antérieurs, la ligne blanche s'élargit pour former un espace losangique, au centre duquel on trouve la trace de l'ombilic et du cordon ombilical (fig. 102, 14).

3° Grand oblique ou oblique externe de l'abdomen (fig. 92, 18 ; 102, 1).

Synonyme : Costo-abdominal (Gir.).

Situation. Composition. — Ce muscle, le plus grand des quatre et le plus superficiel, se compose d'une portion charnue et d'une aponévrose.

Forme, structure et attaches de la portion charnue. — La portion charnue, formée de fibres obliquement dirigées en bas et en arrière, représente une large bande musculieuse, plus étroite en avant qu'en arrière, appliquée sur l'extrémité inférieure des treize ou quatorze dernières côtes. Son bord supérieur, concave, s'attache : 1° sur la face externe des côtes précitées, par autant de dentelures légèrement aponévrotiques, dont quatre, les premières, s'entrecroisent avec les dentelures postérieures du grand dentelé ; 2° sur l'aponévrose du muscle grand dorsal, depuis la dernière côte jusqu'à l'angle externe de l'ilium (fig. 92, 18). Son bord inférieur, convexe et sinueux, se continue avec l'aponévrose ; il descend, en avant, au niveau du cercle cartilagineux des fausses côtes, qu'il déborde en arrière, et d'autant plus qu'on l'examine plus près de la région lombaire.

Forme, structure et attaches de l'aponévrose. — Celle-ci, étroite et mince en avant, large et épaisse en arrière, de forme triangulaire, est formée de fibres blanches d'une couleur nacrée, dirigées dans le même sens que les fibres de la portion charnue. Elle se continue, par son bord externe, avec le bord inférieur de cette dernière. Son bord interne s'insère à la ligne blanche et au tendon pré-pubien. Son bord postérieur, étendu de l'angle externe de l'ilium au bord antérieur du pubis, répond au pli de l'aîne, embrasse les muscles cruraux correspondants, et établit la délimitation entre le tronc et le membre abdominal (fig. 102, 10).

L'aponévrose du grand oblique, à son bord postérieur, donne naissance à deux

feuillets fibreux fort remarquables qui semblent produits par le dédoublement de cette aponévrose en deux lames. L'un de ces feuillets descend sur les muscles internes de la cuisse pour constituer l'*aponévrose crurale* (fig. 102, 11). L'autre se réfléchit de bas en haut et d'arrière en avant, pour rentrer dans la cavité abdominale; c'est à ce feuillet réfléchi de l'aponévrose du grand oblique qu'on a donné le nom d'*arcade crurale* (fig. 95, B).

Près du tendon pré-pubien des muscles abdominaux, et immédiatement avant sa division en deux feuillets, l'aponévrose de l'oblique externe est percée d'un large trou ovalaire (fig. 102, 5), orifice inférieur du conduit qui livre passage au cordon testiculaire chez le mâle, et aux vaisseaux mammaires chez la femelle. Ce conduit a été appelé *canal inguinal*.

La description de l'aponévrose fémorale, de l'arcade crurale et de l'anneau inguinal, complément obligé de celle du muscle grand oblique, sera faite ci-après.

Rapports du muscle grand oblique. — Par sa face superficielle, l'oblique externe répond au sterno-trochinien, et à la tunique abdominale, qui le sépare de la peau et du pannicule charnu. Par sa face profonde, il se trouve en rapport avec les côtes sur lesquelles il s'insère, avec leurs cartilages de prolongement, les intercostaux correspondants, le petit oblique et le grand droit. Ce dernier muscle semble même attaché, par la moitié antérieure de son bord externe, sur la portion charnue du grand oblique, au moyen d'une légère lame de tissu jaune élastique qui tapisse, dans une petite étendue, la face profonde des deux muscles.

Usages. — L'oblique externe, en se contractant, comprime les viscères abdominaux, fléchit la colonne vertébrale, et agit comme expirateur.

APONÉVROSE CRURALE INTERNE. — Cette lame fibreuse descend du pli de l'aîne sur la rotule et la face interne de la jambe. Elle se confond, en dehors, avec l'aponévrose du fascia lata; en dedans, elle dégénère en tissu cellulaire. Elle recouvre le long adducteur de la jambe, une partie du court adducteur, le vaste interne, et les vaisseaux cruraux, à leur sortie de la cavité abdominale.

ARCADE CRURALE. — C'est, avons-nous dit, le feuillet réfléchi de l'aponévrose du grand oblique. On l'appelle encore *ligament de Fallope* ou *ligament de Poupart*. Ce feuillet représente un large ruban attaché, par ses extrémités, sur l'angle externe de l'ilium et sur le bord antérieur du pubis. — Sa face antérieure (fig. 95, B) forme, en dedans, la paroi postérieure du canal inguinal; elle donne attache, en dehors, aux fibres postérieures du muscle petit oblique. — Sa face postérieure, appliquée contre l'extrémité supérieure des muscles rotuliens, le long adducteur de la jambe, le pectiné, et les vaisseaux cruraux à leur sortie du bas-ventre, embrasse toutes ces parties comme dans une vaste arcade (c'est à cette particularité que ce feuillet doit son nom). — Son bord supérieur s'insère, dans sa moitié externe, sur l'aponévrose lombiliaque. Dans sa partie moyenne, il s'amincit beaucoup, et se prolonge à la surface externe du muscle long adducteur de la jambe et du fascia iliaca, pour se confondre ensuite avec celui-ci. En dedans de l'insertion pectinéale du petit psoas, il forme le pourtour antérieur de l'*anneau crural*, orifice triangulaire circonscrit, d'autre part, par le bord antérieur du pubis, l'iliaque et le long adducteur de la jambe, et dans lequel s'engagent les vaisseaux cruraux, pour passer sous l'arcade crurale et sortir de l'abdomen (1). — Le bord inférieur se continue avec l'aponévrose fémorale et celle du grand oblique.

(1) Cet orifice est recouvert par une lame aponévrotique fort mince, qui se prolonge, en haut, sur les vaisseaux cruraux, en arrière, dans la cavité pelvienne, et qui semble se continuer en bas

CANAL INGUINAL. — C'est un conduit infundibuliforme et comprimé d'un côté à l'autre, par lequel sortent de la cavité abdominale le cordon testiculaire avec l'artère honteuse externe chez le mâle, et les vaisseaux mammaires externes, chez la femelle.

Situé sur le côté de la région pré-pubienne, dans une direction oblique de haut en bas, d'avant en arrière et de dehors en dedans, mesurant 5 à 6 centimètres en longueur, ce canal est pratiqué entre l'arcade crurale, qui constitue sa paroi postérieure, et la portion charnue du muscle petit oblique, qui en forme la paroi antérieure.

Son *orifice inférieur* ou *cutané*, encore appelé *anneau inguinal*, est beaucoup plus large que le supérieur. Percé à travers l'aponévrose du grand oblique, dans l'angle formé par la réunion du bord interne avec le bord postérieur de cette aponévrose, cette ouverture a la forme d'un ovale obliquement dirigé d'avant en arrière et de dehors en dedans. Cette forme a permis de lui reconnaître *deux lèvres* ou *piliers*, et *deux extrémités* ou *commissures*.

Les *piliers*, distingués en *antérieur* et *postérieur*, sont constitués par des fibres arciformes de l'aponévrose du muscle grand oblique.

Les *commissures*, l'une *interne*, l'autre *externe*, résultent de l'union des deux piliers à leurs extrémités. L'interne est limitée par le tendon pré-pubien des muscles abdominaux.

L'*orifice supérieur* ou *péritonéal* du canal inguinal est situé en avant et directement en regard de l'anneau crural. C'est une simple fente dilatable comprise, comme le canal lui-même, entre l'arcade crurale et le muscle petit oblique. Mal circonscrite à ses extrémités, cette fente embrasse le collet de la gaine vaginale.

4^e Petit oblique ou oblique interne de l'abdomen (fig. 93, 17'; 102, 2).

Synonymie : Ilio-abdominal (Gir.).

Situation. Composition. — Situé sous le précédent, qui le recouvre exactement, ce muscle se compose, comme lui, d'une portion charnue et d'une aponévrose.

Forme, structure, position et attaches de la portion charnue. — La portion charnue, très-épaisse, triangulaire et flabelliforme, occupe la région du flanc. Son bord supérieur est uni, par une épaisse production jaune élastique, à l'aponévrose du grand dorsal et à un petit muscle particulier appelé par les Allemands *retractor costæ* (*rétracteur de la dernière côte*), muscle que nous considérons comme une dépendance du petit oblique. Son bord postérieur se relève légèrement et s'applique contre l'arcade crurale, dont il s'écarte en dedans, pour former le canal inguinal. Son bord antérieur et inférieur, convexe, irrégulier et plus mince que les autres parties du muscle, se continue avec l'aponévrose. Toutes les fibres qui entrent dans la composition de cette portion charnue, étalées comme les rayons d'un éventail, partent de l'angle externe de l'ilium et du quart externe de l'arcade crurale, pour se diriger, les postérieures, en arrière et en dedans, les moyennes, en bas, les antérieures, en avant, et pour gagner le bord antéro-inférieur du muscle.

Forme, structure et attaches de l'aponévrose. — L'aponévrose, irrégulièrement triangulaire, formée de fibres nacrées qui sont dirigées dans le même sens que les fibres musculuses et croisent en X les fibres aponévrotiques de l'oblique externe,

avec le bord supérieur du ligament de Fallope. Cette lame n'est peut-être qu'une dépendance de l'aponévrose sous-péritonéale. Dans ce cas, elle représenterait le seul vestige du *fascia transversalis* qu'il nous ait été possible de retrouver chez les Solipèdes.

succède au bord antéro-inférieur de la portion charnue. Elle se sépare supérieurement en plusieurs languettes qui gagnent la face interne des derniers cartilages asternaux. Par toute l'étendue de son bord interne, elle se fixe à la ligne blanche.

Rapports. — Le petit oblique est recouvert par l'oblique externe. Les aponévroses des deux muscles, simplement superposées en dehors, se confondent, en dedans, d'une manière si intime, qu'on pourrait croire leurs faisceaux respectifs nattés les uns avec les autres. — Le petit oblique recouvre le grand droit et le transverse.

Usages. — Ce muscle, congénère du précédent, comprime les viscères abdominaux, abaisse les dernières côtes et opère la flexion, soit directe, soit latérale, de la colonne vertébrale.

Du muscle rétracteur de la dernière côte.

— Ce petit muscle, aplati d'un côté à l'autre et triangulaire, prend son origine, par des fibres aponévrotiques, sur le sommet des deux ou trois premières apophyses transverses de la région lombaire. Il se termine sur le bord postérieur de la dernière côte. Recouvert par la dernière languette du dentelé postérieur et par le grand oblique, il recouvre le transverse de l'abdomen. En se contractant, il tire la dernière côte en arrière et la fixe dans cette position, pour permettre l'action expiratrice des intercostaux internes. Il remplit donc, par rapport à ces muscles, le rôle que joue le scalène à l'égard des intercostaux externes (fig. 93, 17).

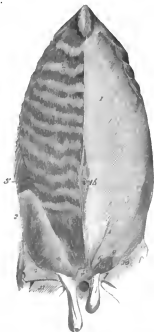

FIG. 102. — Muscles de la région abdominale inférieure (*).

5° Grand droit de l'abdomen (fig. 92, 20 ; 102, 3).

Synonymie : Sterno-pubien (Gir.).

Situation. Étendue. Forme. Structure. — C'est une large et puissante bande musculaire, étendue du sternum au pubis, comprise entre l'aponévrose de l'oblique interne et celle du transverse, plus étroite à ses extrémités qu'à sa partie moyenne, entrecoupée de nombreuses intersections fibreuses transversales et disposées en zigzag. Ces intersections, très-adhérentes à l'aponévrose du muscle petit oblique, mieux marquées et plus rapprochées les unes des autres en avant qu'en arrière, sont produites par de petits tendons qui sont placés de distance en distance sur le trajet des faisceaux charnus, et qui les rendent, pour ainsi dire, polygastriques.

Attaches. — En avant : 1° sur les cartilages de prolongement des quatre dernières côtes sternales et des premières asternales ; 2° sur la face inférieure du sternum. —

(*) 1, aponévrose du grand oblique ; 2, portion charnue du petit oblique ; 3, grand droit ; 3' transverse ; 4, tendon aplati par lequel les quatre muscles abdominaux s'insèrent en commun au pubis ; 5, muscle inguinal ; 6, son pilier antérieur ; 7, son pilier postérieur ; 8, commissure externe ; 9, sa commissure interne ; 10, bord postérieur de l'aponévrose du grand oblique ; 11, aponévrose crurale interne ; 12, lambeau de l'aponévrose du grand oblique, renversée par sa base, pour montrer l'origine du feuillet réfléchi qui constitue l'arcade crurale ; 14, traces de l'ombilic.

En dehors, par la moitié antérieure de son bord externe, sur la face interne du grand oblique.

En arrière, sur le bord antérieur du pubis, par l'intermédiaire du tendon commun, qui est la continuité directe du muscle grand droit.

Rapports. — Par sa face inférieure et en avant, avec le sterno-trochinien et le grand oblique; dans le reste de son étendue, avec l'aponévrose du petit oblique. Par sa face supérieure, avec le transverse et les cartilages de plusieurs côtes. Par son bord interne, avec la ligue blanche, qui le sépare du muscle opposé.

Usages. — Il tire le thorax en arrière et comprime les viscères abdominaux. C'est le principal fléchisseur du rachis.

6° Transverse de l'abdomen (fig. 93, 18; 102, 3').

Synonymie : Lombo-abdominal (Gir.).

Situation, Composition. — Ce muscle, situé immédiatement en dehors du péritoine, forme la couche profonde des parois abdominales. Il est charnu en dehors et aponévrotique dans le reste de son étendue.

Forme, structure et attaches de la portion charnue. — Elle représente une bande allongée d'avant en arrière, qui s'étend du sternum aux apophyses transverses des dernières vertèbres lombaires, suit dans son trajet la direction du cercle cartilagineux des côtes, et se trouve formée de fibres parallèles qui se portent d'un bord à l'autre.

Son bord supérieur, concave, est attaché : 1° sur la face interne des côtes asternales, par des dentelures qui se mettent en regard des digitations du diaphragme, mais qui, pour la plupart, ne s'entrecroisent point avec celles-ci; 2° sur l'extrémité des apophyses transverses de la région lombaire, par un mince feuillet fibreux. Son bord inférieur est convexe et se continue avec l'aponévrose.

Forme, structure et attaches de l'aponévrose. Elle a la forme d'un triangle à base postérieure et ses fibres affectent une direction transversale à la ligne médiane. Très-serrées les unes contre les autres en avant, ces fibres s'écartent en arrière et ne forment plus alors qu'une lame fort mince et incomplète.

Par son bord externe, l'aponévrose se joint au bord inférieur de la portion musculieuse. Son bord interne se fixe au cartilage xiphoïde et à la ligue blanche. Son bord postérieur, mal défini, semble ne rejoindre l'arcade crurale que tout à fait en dehors.

Rapports. En dehors, avec l'extrémité inférieure des côtes asternales et leurs cartilages de prolongement, avec le grand droit, le petit oblique et le muscle abaisseur de la dernière côte; en dedans, avec le péritoine, dont il est séparé par l'aponévrose sous-péritonéale, feuillet fibreux extrêmement mince, qui, chez l'homme et quelques animaux, s'épaissit beaucoup près de l'arcade crurale, avec laquelle il contracte des adhérences. C'est cette partie épaissie qu'on a décrite, en anatomie humaine, sous le nom de *fascia transversalis*.

Usages. — Ce muscle, en se contractant, comprime les viscères abdominaux et les refoule vers la colonne vertébrale.

CARACTÈRES DIFFÉRENTIELS DES MUSCLES DE LA RÉGION ABDOMINALE DANS LES ANIMAUX AUTRES QUE LES SOLIPÈDES.

Comme il a été dit déjà, le développement de la *tunique abdominale* est en raison du volume des viscères digestifs; aussi cette membrane est-elle large et très-épaisse chez les **Ruminants**, tandis qu'elle est réduite à un feuillet insignifiant dans le **Porc** et les **Carnassiers**. Chez ces mêmes animaux, l'aponévrose crurale interne manque et se

trouve remplacée par un feuillet celluleux. L'aponévrose du *grand oblique*, au lieu de

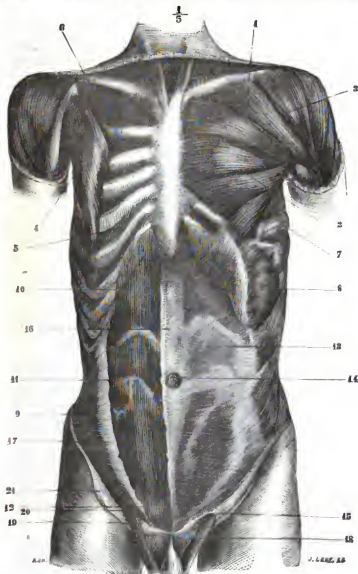

FIG. 103. — Muscles du tronc de l'homme, face antérieure (*).

se dédoubler en deux lames à son bord postérieur, se réfléchit donc tout entière pour

(*) 1, 2, grand pectoral; 3, deltoïde; 4, petit pectoral; 5, muscles intercostaux; 6, premier intercostal; 7, grand dentelé; 8, grand oblique de l'abdomen; 9, petit oblique; 10, grand droit antérieur de l'abdomen; 11, intersection aponévrotique de ce muscle; 12, pyramidal; 13, aponévrose du grand oblique; 14, ombilic; 15, anneau inguinal externe; 16, ligament blanc; 17, aponévrose du petit oblique; 18, ligament suspenseur du pénis; 19, cordon spermatique; 20, fibres inférieures du petit oblique formant le cremaster. (BESNARD et BOUCHARD.)

former l'arcade crurale. Chez les derniers, le grand oblique se distingue encore par le grand développement de sa portion charnue et l'étroitesse de son aponévrose.

La portion musculaire du *petit oblique* des **Ruminants** occupe tout l'espace compris entre le bord postérieur de la dernière côte, l'extrémité des apophyses transverses des vertèbres lombaires, et l'angle externe de l'ilium. Le petit muscle rétracteur de la dernière côte n'est donc point distinct du muscle principal. Cette disposition existe aussi chez les petits animaux domestiques. On remarque encore chez les ruminants que les intersections tendineuses du muscle *grand droit de l'abdomen* sont plus marquées à sa face supérieure qu'à sa face inférieure; et que l'aponévrose du *transverse* est beaucoup plus épaisse et plus résistante que chez les solipèdes.

COMPARAISON DES MUSCLES ABDOMINAUX DE L'HOMME AVEC CEUX DES ANIMAUX.

Sauf quelques légères différences, les muscles abdominaux de l'homme présentent la même disposition que ceux des petits animaux.

La tunique abdominale n'existe pas; elle est remplacée par une couche celluleuse qui sépare la peau de l'aponévrose du *grand oblique*. La portion charnue de ce muscle ne prend point attache sur l'aponévrose du grand dorsal.

L'aponévrose du *petit oblique* se divise en deux feuillets au niveau du bord externe du grand droit; l'antérieur se soude au grand oblique et passe en avant du grand droit; le postérieur s'unit au transverse et passe en arrière du même muscle.

L'aponévrose du *transverse* se divise en deux feuillets, dont un seul reste en arrière du grand droit; ce dernier porte le nom de pli semi-lunaire de Douglas.

Le *grand droit de l'abdomen* présente trois intersections fibreuses transversales sur sa longueur. A son extrémité supérieure, il se divise en trois branches: l'interne s'attache à l'appendice xiphoïde et au cartilage de la septième côte; la moyenne, à celui de la sixième; l'externe, au cartilage de la cinquième.

« Au grand droit est annexé un petit muscle triangulaire, le *pyramidal*, qu'on ne trouve pas chez les animaux. Ce muscle, long de 0^m,06 environ, manquant quelquefois, plus développé chez les enfants, s'attache par sa base au pubis, entre l'épîue et la symphyse, et par son sommet se continue avec un tendon qui se perd dans la ligne blanche, et constitue, avec celui du côté opposé, un cordon fibreux, qui peut être suivi jusqu'à l'ombilic. » (Beaunis et Bouchard.)

Enfin, à la face interne de tous les muscles de l'abdomen, au-dessous du péritoine, existe une lame fibreuse, le *fascia transversalis*. Ce fascia n'a pas une délimitation nette en haut et en dehors; en bas, il se fixe sur l'arcade crurale, au voisinage du canal inguinal et envoie un feuillet à la surface du cordon testiculaire.

RÉGION DIAPHRAGMATIQUE.

Elle se compose d'un seul muscle, le *diaphragme*.

Diaphragme.

Préparation. — Placer le sujet en première position; ouvrir l'abdomen et enlever les viscères qu'il contient, ainsi que les troncs vasculaires qui rampent à la région sous-lombaire, détacher le péritoine sur la portion charnue du muscle, pour mieux voir les digitations de celle-ci, avoir soin de ne point faire pénétrer l'air dans la cavité thoracique, afin que le diaphragme reste tendu et qu'il garde sa forme concave.

Situation. Direction. — Le diaphragme est une vaste cloison musculo-aponévrotique qui sépare la cavité thoracique de la cavité abdominale, et qui se trouve placée

entre ces deux cavités, dans une direction oblique de haut en bas et d'arrière en avant.

Forme. — Il est aplati d'avant en arrière, elliptique, plus large en haut qu'en bas, concave sur sa face postérieure et convexe sur l'antérieure.

Structure. — Ce muscle comprend : 1° une partie centrale aponévrotique, désignée sous le nom de *centre phrénique*, et partagée incomplètement en deux *folioles* par les *piliers*, colonnes charnues qui descendent de la région sous-lombaire ; 2° une portion périphérique formant autour du centre phrénique une large bande musculieuse.

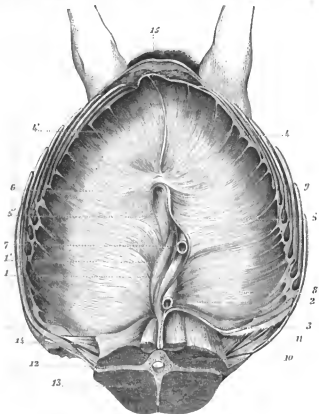

FIG. 104. — Diaphragme du cheval, face inférieure (*).

Le *centre phrénique* est constitué par des fibres blanches, nacrées et rayonnantes, qui prennent naissance sur les piliers, et qui se portent dans toutes les directions pour rejoindre les fibres charnues de la portion périphérique. Il est percé, dans sa foliole droite, d'une large ouverture traversée par la veine cave postérieure.

Les *piliers* sont au nombre de deux, l'un *droit*, l'autre *gauche*. — Le *pilier droit*,

(*) 1, 1', les deux portions du pilier droit; 2, pilier gauche; 3, les tendons des piliers; 4, 4', portion charnue périphérique; 5, foliole gauche de la portion aponévrotique; 5', foliole droite de la même; 6, veine cave postérieure; 7, osseplane traversant l'ouverture du pilier droit; 8, aorte postérieure entre les deux piliers; 9, arcus cartilagineus des côtes; 10 et 11, coupe du muscle psoas; 12, coupe d'une vertèbre lombaire; 13, coupe de la masse commune; 14, muscle rétracteur de la dernière côte; 15, appendice xyphoïde du sternum.

le plus considérable, est un faisceau charnu très-épais qui commence sous les lombes, par un fort tendon réuni avec le ligament vertébral commun inférieur. Il descend ensuite dans le centre phrénique, auquel il donne la figure d'un cœur de carte à jouer. Près de son extrémité inférieure, il offre un trou qui laisse pénétrer l'œsophage dans la cavité abdominale. — Le *pilier gauche* représente un petit faisceau triangulaire, séparé en partie du précédent par un orifice qui est destiné au passage de l'aorte postérieure et du canal thoracique. Il naît aussi de la région sous-lombaire, par un tendon confondu avec celui de son congénère.

La *portion charnue périphérique* se continue par son bord concentrique avec l'aponévrose centrale. Son bord excentrique est divisé en dentelures. En haut et du côté gauche, elle rejoint presque toujours le pilier gauche. Mais du côté droit, elle s'arrête à une certaine distance du pilier correspondant; en sorte que le centre phrénique n'est pas, vers ce point, enveloppé par la portion périphérique, et qu'il touche la région sous-lombaire.

Attaches. — 1° Sur le corps des vertèbres lombaires, par les tendons de ses deux piliers, tendons qui se confondent ensemble, avons-nous dit, et avec le ligament vertébral commun inférieur; 2° par le contour extérieur de sa portion charnue, sur la face supérieure de l'appendice xiphoïde, et sur la face interne des douze dernières côtes, près de leur extrémité inférieure ou de leur cartilage. Les digitations qui établissent cette dernière insertion ne s'entrecroisent pas, chez nos solipèdes, avec celles du transverse de l'abdomen; elles s'en trouvent séparées par un espace plus large en arrière qu'en avant.

Rapports. — La face antérieure du diaphragme est tapissée par les plèvres et répond immédiatement à la base du poumon. La face postérieure, recouverte par le péritoine, se trouve en rapport avec la plupart des viscères renfermés dans la cavité abdominale : l'estomac, le gros côlon, la rate, le foie; ce dernier est même attaché sur cette face dans une certaine partie de son étendue. De chaque côté des piliers, la circonférence du muscle forme une arcade qui passe sur les muscles grand et petit psoas.

Usages. — Le diaphragme, en se contractant, tend à devenir plan; sa partie centrale se porte en arrière, et le diamètre antéro-postérieur de la poitrine s'agrandit. C'est donc un muscle essentiellement inspirateur. Il peut aussi élever les côtes en prenant un point d'appui sur la masse des viscères abdominaux; il agit alors comme un muscle réfléchi auquel ces viscères servent de poulie de renvoi.

CARACTÈRES DIFFÉRENTIELS DU DIAPHRAGME DES ANIMAUX AUTRES QUE LES SOLIPÈDES.

Chez le **Bœuf**, le diaphragme offre des piliers très-longs et très-volumineux. « Les attaches de la partie musculaire sont beaucoup plus éloignées du cercle cartilagineux que dans le cheval, surtout à la partie supérieure : cette disposition explique l'innocuité de la ponction de la panse au milieu du dernier espace intercostal; tandis que, chez le cheval, l'instrument enfoncé sur ce point pénétrait dans le thorax. » (Disposition indiquée à M. Lecoq par M. Tabourin.)

Nous n'avons point remarqué, chez le **Mouton**, que les attaches costales du diaphragme fussent plus antérieures que dans le cheval.

Rigot dit, à tort, que, dans le **Porc** et le **Chien**, l'œsophage passe entre les deux piliers du diaphragme; nous avons pu nous convaincre plusieurs fois que ce conduit traverse le pilier droit, comme chez les autres animaux.

COMPARAISON DU DIAPHRAGME DE L'HOMME AVEC CELUI DES ANIMAUX.

Dans le diaphragme de l'homme, la portion aponévrotique se divise en trois folioles, ce qui l'a fait appeler *trèfle aponévrotique*. Entre la foliole médiane et la foliole droite, existe l'orifice traversé par la veine cave inférieure. Les ouvertures destinées au passage de l'œsophage et de l'aorte sont situées entre les deux piliers. On rencontre assez souvent, chez l'homme, un ou deux petits piliers accessoires, séparés des grands piliers par une ouverture qui donne passage, du côté droit, à la veine azygos et au sympathique, du côté gauche, à l'une des veines lombaires et à l'autre cordon du sympathique.

La portion charnue périphérique rejoint toujours, en arrière, la portion charnue centrale.

ART. II. — MUSCLES DES MEMBRES ANTÉRIEURS.

Ils se divisent en quatre groupes principaux : les muscles de l'épaule, du bras, de l'avant-bras et du pied.

MUSCLES DE L'ÉPAULE.

Ces muscles, rassemblés autour de l'omoplate, agissent tous sur le bras, qu'ils étendent, fléchissent et portent dans l'abduction ou l'adduction, etc. Ils forment deux régions : l'une *externe* ou *sus-scapulaire*, l'autre *interne* ou *sous-scapulaire*.

A. Région scapulaire externe.

Elle comprend quatre muscles : le *long abducteur du bras*, le *court abducteur*, le *sus-épineux* et le *sous-épineux*. Ces muscles sont appliqués sur la face externe du scapulum, et se trouvent recouverts d'un feuillet aponévrotique.

Préparation de la région scapulaire externe. — Séparer le membre du tronc. Enlever les muscles trapèze et mastoïdo-huméral, pour découvrir la face externe de l'aponévrose ; se débarrasser également du petit pectoral, après avoir étudié son mode d'insertion sur cette aponévrose.

Celle-ci une fois connue, on la fera disparaître à son tour, pour mettre à nu les muscles sus-épineux, sous-épineux et long abducteur du bras ; on conservera seulement le lambeau qui attache à la tubérosité de l'épine la portion antérieure de ce dernier muscle. Il suffira ensuite, pour étudier le court abducteur, de couper transversalement le long abducteur avec le sous-épineux, et de rabattre par en haut et par en bas les fragments musculaires opposés, opération qui exige toujours certaines précautions, à cause de l'adhérence intime du court abducteur avec le sous-épineux.

1° Aponévrose scapulaire externe.

Cette aponévrose, qui a pour tenseur le sterno-préscapulaire et le long abducteur du bras, donne naissance, par sa face interne, à plusieurs cloisons qui pénètrent entre les muscles scapulaires, et qui forment autour de chacun d'eux des gâines contentives plus ou moins complètes ; sa face externe est séparée de la peau par le pannicule charnu, le trapèze, le mastoïdo-huméral, et par le fascia aponévrotique qui réunit ces deux derniers muscles. Elle se continue en avant avec la mince expansion fibreuse qui s'étend sur les muscles scapulaires internes ; en arrière et en bas, elle se prolonge sur les muscles du bras et dégénère insensiblement en tissu conjonctif ; en haut, elle s'attache sur le prolongement fibro-cartilagineux de l'omoplate.

2° Long abducteur du bras ou portion scapulaire du deltoïde (fig. 105, 1, 1).

Synonymie : Grand scapulo-huméral (Gir.).

Situation. Composition. Forme. Direction. — Ce muscle, situé sous l'aponévrose

scapulaire, en arrière du sous-épineux, se compose de deux portions placées l'une au-devant de l'autre, et séparées par un interstice superficiel.

La portion postérieure, la plus considérable, est allongée de haut en bas, renflée dans son milieu, rétrécie à ses extrémités, plane sur sa face externe, et convexe sur sa face interne. Elle longe le bord postérieur du sous-épineux, dont elle suit la direction, et se trouve logée dans une dépression du muscle gros extenseur de l'avant-bras.



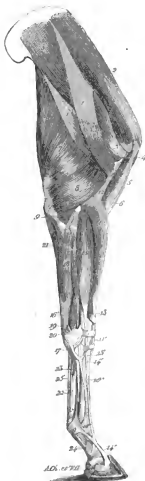

FIG. 105. — Muscles externes du membre antérieur (*).

bras. On doit enfin le considérer comme un tenseur énergique de l'aponévrose scapulaire.

La portion antérieure, beaucoup plus courte que la précédente, s'étend sur le sous-épineux et sur le court abducteur, en croisant légèrement la direction de ces deux muscles. Épais en bas, ce second corps charnu s'amincit considérablement à son extrémité supérieure.

Structure et attaches. — La première portion, généralement plus pâle que la seconde, est formée de fibres charnues longitudinales entrecoupées profondément de quelques intersections tendineuses. Elle prend son origine, par son extrémité supérieure, sur l'angle dorsal du scapulum.

La portion antérieure est plus foncée en couleur et plus tendineuse que l'autre. Son extrémité supérieure, comprise entre deux lames fibreuses qui résultent du dédoublement de l'aponévrose scapulaire, se fixe, par l'intermédiaire de celle-ci, sur la tubérosité de l'épine acromiennne.

Ces deux corps musculaires se réunissent inférieurement, et se terminent ensemble sur l'empreinte deltoïdienne ou crête sous-trochantérienne par des fibres tendineuses et des faisceaux charnus.

Rapports. — Ce muscle répond : en dehors, à l'aponévrose scapulaire, avec laquelle il fait corps, pour ainsi dire ; en dedans, au sous-épineux, au court abducteur du bras, au gros et au court extenseurs de l'avant-bras.

Usages. — Il imprime à l'humérus un mouvement d'abduction très-prononcé. Il le fait aussi pivoter en dehors ; et il agit, en outre, comme fléchisseur de cet os, quand son action se combine avec celle du muscle adducteur du

(*) 1, 1, long abducteur du bras ; 4, son insertion humérale ; 2, sous-épineux ; 3, sous-épineux ; 3, son tendon d'insertion ; 4, court abducteur du bras ; 5, biceps ; 6, brachial antérieur ; 7, gros extenseur de l'avant-bras ; 8, court extenseur de l'avant-bras ; 9, anneau ; 11, extenseur antérieur du métacarpe ; 11, son tendon ; 12, aponévrose qui sépare ce muscle du brachial antérieur ; 13, extenseur oblique du métacarpe ; 14, extenseur antérieur des phalanges ; 14, son tendon principal ; 15, la petite branche tendineuse qu'il fournit à l'extenseur latéral ; 16, extenseur latéral des phalanges ; 16, son tendon ; 17, la bride fibreuse qu'il reçoit du carpe ; 18, fléchisseur externe du métacarpe ; 19, son tendon métacarpien ; 20, son tendon sous-carpien ; 21, portion cubitale du perforant ; 22, tendon du perforant ; 23, sa bride carpienne ; 24, sa gaine de renforcement phalangienne ; 25, tendon du perforant.

3° Court abducteur du bras ou petit rond (fig. 74, 2, 3).

Synonymie : Petit scapulo-huméral (Gir.).

Volume. Situation. Direction. — Petit muscle allongé, situé en dessous du précédent et du sous-épineux, le long du bord postérieur de l'omoplate, dont il suit la direction.

Forme. Structure. — Dans sa moitié inférieure, il est prismatique, charnu, coupé d'intersections fibreuses, et facilement divisible en plusieurs faisceaux irréguliers. Dans sa moitié supérieure, il est aplati, entièrement tendineux, et partagé en plusieurs languettes qui sont d'autant plus longues qu'elles sont plus postérieures.

Attaches. — Il prend son origine : 1° par l'intermédiaire de ses languettes tendineuses, au bord postérieur du scapulum et aux empreintes linéaires de la fosse sous-épineuse ; 2° sur le petit tubercule situé au côté externe du soubord de la cavité glénoïde, par un court tendon. — Il se termine sur l'humérus, entre la crête du trochiter et l'empreinte deltoïdienne.

Rapports. — En dehors, avec le sous-épineux et le long abducteur ; en dedans, avec le gros extenseur de l'avant-bras, le court extenseur, et la capsule de l'articulation scapulo-humérale.

Usages. — Ce muscle est, comme le précédent, abducteur et rotateur en dehors de l'humérus.

111

4° Sus-épineux (fig. 105, 2; 107, 10).

Synonymie : Sous-acromio-trochitérien (Gir.).

Forme. Situation. — Ce muscle, épais et prismatique, plus fort en bas qu'en haut, représente une pyramide très-allongée, qui remplit et déborde même en avant la fosse sus-épineuse.

Structure. Attaches. — Il est formé presque en entier de fibres charnues, attachées, par leur extrémité supérieure, sur le cartilage de prolongement de l'omoplate, à la face interne de l'aponévrose scapulaire, dans la fosse sus-épineuse, au bord antérieur et à l'angle cervical du scapulum (*insertion fixe*). Ces fibres, arrivées à l'extrémité inférieure du muscle, forment deux branches très-grosses et très-courtes, légèrement tendineuses, et réunies entre elles par l'aponévrose d'enveloppe du coraco-radial ou biceps. La branche externe gagne le sommet du trochiter ; l'interne s'insère sur la partie correspondante du trochin (*insertion mobile*).

Rapports. — En dehors, avec l'aponévrose scapulaire, à laquelle ses fibres adhèrent, comme on vient de le voir, de la manière la plus intime ; en dedans, avec l'omoplate et le muscle sous-scapulaire ; en avant, avec le petit pectoral ; en arrière, avec l'épine acromienne et le muscle sous-épineux. Les deux branches terminales recouvrent le tendon du coraco-radial, qu'elles embrassent, et la capsule de l'articulation scapulo-humérale.

Usages. — Ce muscle est extenseur de l'humérus et tenseur de l'aponévrose d'enveloppe du coraco-radial. Il joue aussi, à l'égard de l'articulation de l'épaule, le rôle d'un énergique ligament actif, rôle qu'il partage, du reste, avec la plupart des autres muscles scapulaires.

5° Sous-épineux (fig. 105, 3, 3').

Synonymie : Sous-acromio-trochitérien (Gir.).

Situation. Forme. — Situé, comme son nom l'indique, dans la fosse sous-

épineuse, ce muscle est large, mince et aplati d'un côté à l'autre à son extrémité supérieure, épais et prismatique dans son milieu, conoïde à son extrémité inférieure, qui se termine par deux courtes branches, l'une externe, l'autre interne.

Structure. — Les fibres charnues qui entrent dans sa composition se dirigent, comme le muscle lui-même, en avant et en bas; elles sont mêlées profondément à de fortes lames aponévrotiques. Des deux branches qui le terminent inférieurement, l'externe, la plus forte, est entièrement constituée par un fort tendon; l'interne est à la fois charnue et aponévrotique.

Attaches. — Tous les faisceaux charnus de ce muscle se fixent par leur extrémité supérieure, soit directement, soit par l'intermédiaire des lames tendineuses intérieures: 1° dans toute l'étendue de la fosse sous-épineuse; 2° sur l'épine acromienne et sa tubérosité; 3° sur le cartilage de prolongement du scapulum; 4° à la face interne de l'aponévrose scapulaire (*insertion fixe*). — Le muscle opère son insertion mobile sur le trochiter, par ses deux branches terminales; l'interne se rend en dedans de la convexité; le fort tendon qui constitue la branche externe (fig. 105, 3') glisse, au moyen d'une bourse synoviale, à la surface de cette même convexité, et va s'attacher sur la facette raboteuse qui forme la crête du trochiter.

Rapports. — Ce muscle est recouvert par la portion antérieure du long abducteur du bras et par l'aponévrose scapulaire. Il recouvre l'omoplate, son cartilage de prolongement, l'insertion fixe du gros extenseur de l'avant-bras, et le court abducteur, qui lui adhère de la manière la plus intime dans sa portion supérieure ou aponévrotique. Son bord antérieur répond à l'épine acromienne et au sus-épineux; le postérieur est longé par le long abducteur du bras. Son extrémité inférieure protège, en dehors, la capsule de l'articulation scapulo-humérale, et se trouve cachée sous le mastoïdo-huméral.

Usages. — Le sous-épineux agit sur l'humérus comme abducteur et comme rotateur en dehors.

B. Région scapulaire interne.

Elle se compose de quatre muscles: trois principaux, le *sous-scapulaire*, l'*adducteur du bras* ou *grand rond* et le *coraco-brachial*, sont situés à la face interne du scapulum et recouverts d'un très-léger fascia fibreux, qui est formé de quelques fibres éparses parallèles entre elles et transversales à la direction de ces muscles; le dernier, nommé *scapulo-huméral grêle*, est un fort petit faisceau logé profondément derrière l'articulation de l'épaule.

Préparation. — Retourner le membre qui a servi à la dissection de la région précédente. Enlever le léger fascia qui constitue l'aponévrose scapulaire interne. Avoir soin de conserver la terminaison du grand dorsal, pour étudier les rapports et les adhérences de ce muscle avec le grand rond, respecter aussi l'insertion humérale du sterno-trochinien, pour voir son union avec le tendon de l'omo-brachial. En un mot, disposer la région comme elle se trouve représentée dans la figure 107. Quant au petit muscle scapulo-huméral, que cette préparation ne met pas à découvert, il devra être disséqué en même temps que le court fléchisseur de l'avant-bras.

1° Sous-scapulaire (fig. 107, 1).

Synonymie: Sous-scapulo-trochinien (Gir.).

Situation. Direction. Forme. — Ce muscle, logé dans la fosse sous-scapulaire, dont il porte le nom, affecte la même direction oblique que l'omoplate. Il est plus large en haut qu'en bas et divisé supérieurement en trois pointes; sa forme répète donc exactement celle de la surface excavée qu'il recouvre.

Structure. — Les fibres charnues du sous-scapulaire convergent légèrement vers son extrémité inférieure, et se rassemblent toutes sur un tendon très-fort, large et court, qui termine celle-ci. Elles sont entremêlées de fibres tendineuses profondes et superficielles, qui augmentent singulièrement la ténacité du muscle. Ces dernières, c'est-à-dire les superficielles, s'étalent sur sa face interne en lames brillantes et nacrées.

Attaches. — Le sous-scapulaire prend son origine dans toute l'étendue de la fosse dont il porte le nom. — Il opère son attache mobile sur le trochin, au moyen du tendon volumineux qu'il présente à son extrémité inférieure. Une petite bourse synoviale particulière facilite le glissement de ce tendon sur l'éminence qui reçoit son insertion.

Rapports. — La face externe du muscle est en rapport avec le scapulum. Sa face interne est appliquée contre le grand dentelé, et s'en trouve séparée par une couche épaisse de tissu cellulaire, ainsi que par le fascia rudimentaire qui recouvre en commun les trois muscles de la région scapulaire interne. Son bord antérieur, longé par le sus-épineux, adhère intimement à ce muscle dans ses deux tiers supérieurs; il forme avec lui, par son tiers inférieur, l'espace inter-musculaire traversé par les vaisseaux et les nerfs sus-scapulaires. Son bord postérieur répond à l'adducteur du bras, avec lequel il s'unit également dans la plus grande partie de son étendue; il est isolé de ce muscle, dans son tiers inférieur, par l'interstice qui loge les vaisseaux et les nerfs sous-scapulaires. Son tendon terminal recouvre la capsule de l'articulation scapulo-humérale, qu'il affermit puissamment; il est recouvert en partie par le tendon d'origine du coraco-huméral, qui glisse à sa surface comme sur une poulie de renvoi, au moyen d'une bourse synoviale.

Usages. — Ce muscle est principalement et peut-être exclusivement adducteur du bras. On admet, cependant, qu'il peut faire éprouver à l'humérus un mouvement de rotation en dedans.

2° Adducteur du bras ou grand rond (fig. 107, 2).

Synonymie : Sous-scapulo-huméral (Gir.).

Forme. Situation. Direction. — Muscle long, aplati d'un côté à l'autre, renflé dans son milieu, rétréci à ses extrémités, épais à son bord antérieur, mince, au contraire, à son bord postérieur. Il est situé en arrière du précédent, dans la même direction oblique, et se trouve parallèle à la portion postérieure du long abducteur, qu'il semble répéter dans la région scapulaire interne.

Structure. — Ce muscle, presque entièrement charnu, présente seulement quelques énérvations à sa face interne et à son extrémité supérieure. Son extrémité inférieure se termine par un tendon aplati, qui appartient également au muscle grand dorsal, et dont nous avons déjà fait connaître la disposition (voy. p. 217).

Attaches. — Il se fixe, d'une part, sur l'angle dorsal du scapulum et sur le bord postérieur du muscle sous-scapulaire (*origine*); — d'autre part, par son tendon inférieur, à l'empreinte circulaire que l'on trouve sur la face interne du corps de l'humérus (*termination*).

Rapports. — En dehors, avec l'aponévrose du grand dorsal et celle du long extenseur de l'avant-bras, qui l'isolent du muscle gros extenseur; en dedans, avec le grand dentelé, dont il est séparé par les couches fibreuse et celluleuse indiquées dans la description du sous-scapulaire. Son extrémité inférieure recouvre le court fléchisseur

et le moyen extenseur de l'avant-bras; elle est recouverte par la longue branche du coraco-brachial et par les troncs vasculaires et nerveux qui distribuent leurs rameaux au bras, à l'avant-bras et au pied.

Usages. — Ce muscle tire le bras dans l'adduction et lui fait éprouver un mouvement de rotation en dedans. S'il se contracte en même temps que le long abducteur du bras, il fléchit directement l'humérus.

3° Coraco-brachial, coraco-huméral ou omo-brachial (fig. 107, 6, 7).

Volume. Situation. Direction. — Petit muscle allongé, qui semble appartenir au bras plutôt qu'à l'épaule, car il est situé à la face interne de l'humérus, dont il croise légèrement la direction. Si nous le décrivons dans la région sous-scapulaire, c'est en considération de ses attaches et de ses usages, lesquels sont, en tous points, analogues à ceux des autres muscles de l'épaule.

Attaches. Forme. Structure. — Il commence sur le bec de l'apophyse coracoïde, par un petit tendon aplati qui est compris d'abord entre le sus-épineux et le sous-scapulaire, et qui sort ensuite de l'interstice formé par ces deux muscles, pour glisser et s'infléchir sur le tendon terminal du dernier. A ce petit tendon succèdent deux branches musculuses, l'une profonde, l'autre superficielle. La première (fig. 107, 7) représente une bandelette large, mince et courte, presque entièrement charnue, attachée sur le corps de l'humérus, au-dessus de la tubérosité interne. La seconde (fig. 107, 6) forme un corps charnu d'une certaine épaisseur, aplati d'un côté à l'autre et fortement aponévrotique; les faisceaux qui la composent sont d'autant plus longs qu'ils sont plus postérieurs, et se fixent, par leur extrémité inférieure, sur les empreintes de la face antérieure de l'humérus.

Rapports. — Ce muscle est recouvert par le coraco-radial, et par le sterno-trochinien, lequel s'attache en partie sur son tendon. Il recouvre l'insertion trochinienne du sous-scapulaire, l'humérus, le tendon commun au grand dorsal et au grand rond, une petite portion du court fléchisseur et du moyen extenseur de l'avant-bras. Son bord postérieur est logé par les troncs vasculaires et nerveux de la face interne du bras. Le nerf huméral antérieur passe entre ses deux branches, avec un rameau artériel et un rameau veineux.

Usages. — Il est adducteur du bras, qu'il fait aussi pivoter en dedans. La direction de ce muscle et la disposition de ses attaches ne lui permettent point de produire la rotation en dehors, action qui lui est attribuée par plusieurs auteurs.

4° Scapulo-huméral grêle.

Très-petit faisceau musculoux cylindroïde; compris entre le gros extenseur de l'avant-bras et la capsule de l'articulation scapulo-humérale; prenant son origine au-dessus du sourcil de la cavité glénoïde du scapulum; et se terminant au-dessous de la tête de l'humérus, par un tendon grêle qui s'insinue entre les fibres du court fléchisseur de l'avant-bras. Ce muscle semble appartenir en propre aux Solipèdes, et a été regardé par Rigot comme un agent chargé de soulever la capsule de l'articulation scapulo-humérale, lors des mouvements de flexion, pour empêcher cette capsule d'être pincée entre les surfaces articulaires.

CARACTÈRES DIFFÉRENTIELS DES MUSCLES DE L'ÉPAULE DANS LES ANIMAUX AUTRES QUE LES SOLIPÈDES.

Les *Carnassiers* sont les seuls animaux qui présentent des différences un peu notables dans les muscles de l'épaule.

Ainsi, le *long abducteur du bras*, très-développé, possède une portion antérieure qui provient directement de l'acromion, et une portion postérieure qui naît de toute l'étendue de l'épine scapulaire, par une courte aponévrose. Le *sus-épineux* est considérable, et se termine par une seule branche qui va au trochiter.

Le *sous-épineux* est moins large que le précédent et indivis aussi à son extrémité inférieure; c'est la branche profonde qui manque.

Quant au *coraco-brachial*, il est très-court et composé d'un seul faisceau qui se termine au-dessus de l'insertion humérale du grand rond.

Dans le *Pore*, la disposition de ce muscle est la même; il est, de plus, fortement tendineux.

Chez le *Dromadaire*, on trouve à la surface de la région scapulaire externe une lame élastique qui s'étend sur tout le reste du membre et affecte une disposition digne d'être signalée.

Cette lame élastique provient des bords du ligament cervical; elle recouvre la face externe de l'épaule et du bras, en présentant une assez grande épaisseur en arrière de l'angle scapulo-huméral, c'est-à-dire au niveau de la séparation des abducteurs du bras et des extenseurs de l'avant-bras. Elle descend sur l'avant-bras, en passant en avant de l'articulation huméro-radiale, et, lorsqu'elle arrive vers le tiers inférieur de la face antérieure de cette région, elle se partage en deux parties. La plus étroite et la moins forte de ces dernières gagne la face antérieure du genou, où elle se perd insensiblement, en devenant plus blanche et plus mince. La portion la plus large se dirige en bas et en arrière, en s'unissant avec un feuillet également élastique qui part de la face interne des muscles olécraniens et du coude, et sur la face postérieure du carpe se divise en plusieurs languettes qui se fixent : les unes, sur le bord interne du carpe et du métacarpe; les autres, sur les tendons fléchisseurs des phalanges, en arrière des articulations métacarpo-phalangiennes.

Cet appareil élastique, fort remarquable, tend sans cesse à fléchir les rayons du membre antérieur. Il faut certainement attribuer à sa présence les caractères de la locomotion chez le dromadaire : flexion brusque et presque passive du métacarpe sur l'avant-bras et de l'avant-bras sur le bras.

On remarque encore, chez le Dromadaire, que le muscle *long abducteur du bras* est entièrement charnu et ne se détache que l'épine acromienne.

COMPARAISON DES MUSCLES DE L'ÉPAULE DE L'HOMME AVEC CEUX DES ANIMAUX.

Comme muscles de l'épaule, on ne décrit, chez l'homme, que le *deltôide*, le *sous-épineux*, le *sus-épineux*, le *petit rond*, le *grand rond* et le *sous-scapulaire*; le *coraco-brachial* étant reporté dans la région du bras, et le *scapulo-huméral grêle* faisant défaut. (Voy. fig. 106.)

Le *deltôide*, représenté, en partie, par le long abducteur du bras des solipèdes, est un muscle aplati, large, triangulaire qui recouvre l'articulation de l'épaule. Ses fibres s'insèrent au tiers externe du bord antérieur de la clavicule, au bord externe de l'acromion et au bord inférieur de l'épine de l'omoplate, dans toute sa largeur; en bas, elles s'attachent par l'intermédiaire d'un tendon sur l'empreinte deltoïdienne.

Par leur disposition, le *sus-épineux*, le *sous-épineux* et le *sous-scapulaire* ressemblent aux muscles des carnassiers. Quant au *grand rond*, après avoir entretenu des rapports avec le grand dorsal, comme chez les solipèdes, il se fixe sur la lèvre interne de la coulisse bicipitale.

MUSCLES DU BRAS.

[Ces muscles, groupés autour de l'humérus, se fixent tous sur l'avant-bras par leur



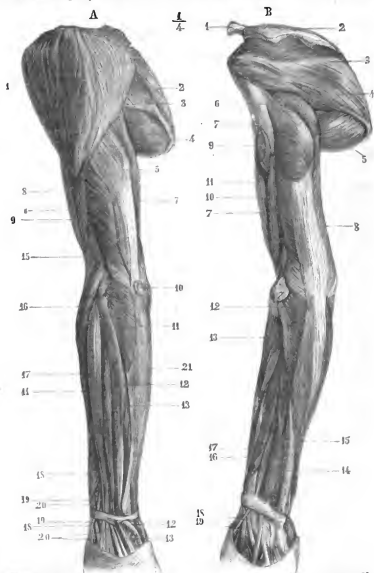

ROWE, J. DEL.

FIG. 106. — Muscles du bras de l'homme, face postérieure (*).

(*) A, couche superficielle : 1, deltoïde ; 2, sus-épineux ; 3, petit rond ; 4, grand rond ; 5, 6, vaste externe ; 7, vaste interne ; 8, trapèze ; 9, brachial antérieur ; 10, bourse séreuse sus-olécrânienne ouverte ; 11, anconeus ; 12, cubital postérieur ; 13, extenseur propre du petit doigt ; 14, extenseur commun des doigts ; 15, long supinateur ; 16, premier radial externe ; 17, deuxième radial externe ; 18, long abducteur et court extenseur du pouce ; 19, long extenseur du pouce ; 20, tendons des radiaux externes ; 21, cubital antérieur recouvert de son aponévrose. — B, couche profonde. 1, clavi-

extrémité inférieure. Les uns, situés en avant, fléchissent ce rayon osseux ; les autres, placés en arrière, sont chargés de l'étendre. Les premiers forment la *région brachiale antérieure* ; les seconds constituent la *région brachiale postérieure*.

A. Région brachiale antérieure.

Cette région se compose de deux muscles seulement : le *long fléchisseur* et le *court fléchisseur de l'avant-bras*.

1° Long fléchisseur de l'avant-bras ou biceps brachial (fig. 74, 105, 107).

Synonymie : Coraco-ulnàl, et mieux coraco-radial, d'après Girard.

Préparation. — Coucher le membre sur sa face interne ; renverser sur les muscles externes de l'avant-bras l'insertion brachiale du mastoïdo-huméral, du sterno-huméral et du sterno-aponévrotique ; fendre dans sa longueur l'extrémité inférieure du sus-épineux, pour mettre à nu le tendon d'origine du muscle. L'insertion inférieure pourra être étudiée en même temps que celle du court fléchisseur.

Forme. Situation. Direction. Structure. — Muscle long et cylindroïde, renflé à sa partie moyenne, bifide inférieurement, situé en avant de l'humérus, dans une direction oblique de haut en bas et d'avant en arrière, tendineux à ses deux extrémités, entrecoupé d'un grand nombre de fortes intersections fibreuses, dont l'une, beaucoup plus considérable que les autres et presque centrale, représente une corde très-résistante, qui traverse le muscle dans toute sa longueur, en se continuant avec les tendons des extrémités.

Attaches. — Ce muscle prend son origine sur la base de l'apophyse coracoïde, par son tendon supérieur (fig. 74, 6), tendon arrondi et très-gros qui gagne la conlisse bicipitale, sur laquelle il se moule en devenant fibro-cartilagineux, et sur laquelle il glisse au moyen d'une synoviale propre, pour s'infléchir en arrière et se confondre avec le corps du muscle. — Son tendon inférieur, extrêmement court et fort, se termine sur la tubérosité interne et supérieure du radius (*tubérosité bicipitale*), en s'unissant au ligament capsulaire de l'articulation du coude, et en s'insinuant sous le ligament interne de cette même jointure. Ce tendon abandonne, tout à fait à sa naissance, une bride fibreuse assez résistante qui se répand à la surface de l'extenseur antérieur du métacarpe, en se confondant avec l'aponévrose anti-brachiale.

Rapports. — Le coraco-radial recouvre un coussinet adipeux qui le sépare de la capsule de l'articulation scapulo-humérale, la face antérieure de l'humérus, le coraco-huméral et l'articulation du coude. Il est recouvert : 1° par le sus-épineux, entre les deux branches duquel il passe ; 2° par une gaine aponévrotique qui lui est spéciale, et qui a pour tenseur le muscle ci-dessus indiqué, avec le sterno-trochinien (voy. la fig. 101, 12, où cette aponévrose a été conservée en partie). Cette gaine sépare le coraco-radial du mastoïdo-huméral, du sterno-aponévrotique, et de son muscle congénère, le court fléchisseur.

Usages. Ce muscle est fléchisseur de l'avant-bras et tenseur de l'aponévrose anti-brachiale. Il agit, de plus, par la corde qui le traverse dans toute sa longueur, comme un lien inextensible qui s'oppose mécaniquement à la flexion de l'angle scapulo-huméral, quand l'animal est en station, et que l'avant-bras est maintenu en situation fixe par la contraction des muscles huméro-olécraniens.

note : 1, acromion et épine de l'omoplate ; 2, sous-épineux ; 3, sa partie inférieure confondue ici avec le petit rond ; 4, grand rond ; 5, longue portion du triceps ; 6, vaste externe ; 7, vaste interne ; 8, insertion du deltoïde ; 9, Brachial antérieur ; 10, biceps ; 11, ancone ; 12, court supinateur ; 13, court supinateur ; 14, extenseur propre de l'index ; 15, long extenseur du pouce ; 16, court extenseur du pouce ; 17, long abducteur du pouce ; 18, deuxième radial externe ; 19, premier radial externe.

2° Court fléchisseur de l'avant-bras ou brachial antérieur (fig. 74, 12).

Synonyme : Huméro-éubital oblique, et mieux huméro-radial, d'après Girard.

Préparation. — Coucher le membre sur sa face interne, et inciser les abducteurs du bras, le sous-épineux, le gros et le court extenseurs de l'avant-bras, pour mettre à nu la partie moyenne et l'extrémité supérieure du muscle; retourner le membre sur sa face externe afin de découvrir l'extrémité inférieure. Il sera bon, pour étudier celle-ci dans tous ses détails, de couper le ligament interne de l'articulation du coude et les muscles de l'avant-bras qui s'attachent à l'épicondyle.

Forme. Structure. Situation. Direction. — C'est un muscle très-épais, presque entièrement charnu, volumineux dans sa partie supérieure, et rétréci à sa partie inférieure. Il est logé dans la gouttière de torsion de l'humérus, dont il affecte exactement la direction, c'est-à-dire qu'il se contourne autour de l'os, de manière à recouvrir successivement sa face postérieure, sa face externe, sa face antérieure, la capsule de l'articulation du coude, et qu'il gagne enfin le côté interne du radius.

Attaches. — Les fibres charnues qui le composent prennent leur insertion fixe sur la face postérieure de l'humérus, en dessous de la tête articulaire. Elles se terminent inférieurement sur un tendon aplati qu'elles recouvrent presque entièrement. Ce tendon glisse dans une coulisse transversale située sur le côté interne du radius, en dessous de la tubérosité bicipitale; il passe ensuite sous le ligament interne de l'articulation du coude, et se divise alors en deux faisceaux très-courts : un qui s'arrête sur le radius, et un autre qui gagne le cubitus en se confondant avec les trousseaux de fibres arciformes chargés d'unir, du côté interne, les deux os de l'avant-bras (fig. 107, 14').

Rapports. — On connaît les parties que ce muscle recouvre. Il est recouvert, tout à fait en dedans, par l'adducteur du bras et le moyen extenseur de l'avant-bras; en arrière et en dehors, par le gros et le court extenseurs de ce dernier rayon. Son extrémité inférieure, comprise entre l'extenseur antérieur du métacarpe et le coraco-radial, s'engage sous la bride anti-brachiale de ce dernier, comme sous un pont fibreux. A son passage dans la partie moyenne de la gouttière humérale, ce muscle est couvert par une aponévrose fixée aux lèvres de cette gouttière et à laquelle adhèrent les fibres des muscles court extenseur de l'avant-bras et extenseur antérieur du métacarpe.

Usages. — Il ne joue d'autre rôle que celui de fléchisseur de l'avant-bras.

B. Région brachiale postérieure.

Elle est formée par cinq muscles qui prennent leur insertion mobile en commun sur le sommet de l'olécrâne, et qui ont reçu, pour cette raison, le nom de muscles *olécrâniens*. On les appelle encore, à cause de leur action, les *extenseurs de l'avant-bras*, et on les distingue en *long*, *gros*, *court*, *moyen* et *petit*.

Préparation. — Les muscles de cette région doivent être étudiés avant ceux de la région précédente. Pour préparer le gros et le court extenseurs, il faudra coucher le membre sur sa face interne, enlever la légère lame fibreuse qui recouvre ces deux muscles, et soulever les abducteurs du bras, qui cachent en grande partie leur origine. On laissera le membre dans la même position pour mettre à nu le petit extenseur, opération qui exige un peu de soin, car ce muscle est presque entièrement caché par le court extenseur et adhère fortement à ce muscle. Il suffira ensuite, pour disséquer le long et le moyen extenseurs, de retourner le membre sur le côté externe, et d'enlever les vaisseaux, les nerfs et les ganglions lymphatiques qui recouvrent en partie le dernier. Le premier, étant accolé d'une manière assez intime à la face interne du gros extenseur, il sera bon de prendre quelques précautions pour isoler son aponévrose.

1° Long extenseur de l'avant-bras (fig. 107, 16, 16).

Synonymie : Long scapulo-ulnéarien (Gir.).

Forme. Situation. — C'est un muscle large, aplati de dedans en dehors, appliqué contre la face interne du gros extenseur, auquel il adhère assez intimement.

Structure et attaches. — Il se compose d'une aponévrose, attachée au bord postérieur du scapulum (*insertion fixe*), et d'une portion charnue, facilement divisible en deux faisceaux, l'un antérieur, l'autre postérieur (voyez fig. 107, 16, 16). Ces deux faisceaux sont formés de fibres verticales, d'autant plus longues qu'elles sont plus postérieures, et se terminent au bord postérieur de l'olécrâne ainsi qu'à l'aponévrose anti-brachiale (*insertion mobile*).

Rapports. — En dehors, avec le gros et le moyen extenseurs; en dedans, avec le sterno-trochinien, l'adducteur du bras ou grand rond et le grand dorsal. Son aponévrose adhère assez étroitement à la partie tendineuse qui termine ce dernier muscle. Son bord antérieur s'unit avec la gaine aponévrotique du coraco-radial, par un fascia fibreux particulier qui recouvre les vaisseaux et les nerfs de la face interne du bras.

Usages. — Il étend l'avant-bras et opère la tension de l'aponévrose anti-brachiale.

2° Gros extenseur de l'avant-bras (fig. 105, 7; 107, 15).

Synonymie : Grand scapulo-ulnéarien (Gir.). — Longue portion du triceps brachial de l'homme.

Volume. Forme. Situation. — Muscle énorme, court et triangulaire, occupant, avec le court extenseur, l'espace compris entre le bord postérieur de l'omoplate et l'humérus.

Structure et attaches. — La masse charnue qui le constitue est formée de très-gros faisceaux, au milieu desquels on rencontre quelques bandes aponévrotiques. Ces faisceaux prennent leur origine sur l'angle dorsal et le bord axillaire du scapulum, soit directement, soit par l'intermédiaire de deux fortes lames fibreuses entre lesquelles ils sont d'abord compris. Ils se dirigent ensuite en arrière et en bas, et convergent tous vers un gros tendon qui occupe l'angle postérieur et inférieur du triangle que le muscle représente. Ce tendon se termine en s'attachant sur le sommet de l'olécrâne, après avoir reçu un grand nombre des fibres du court extenseur, et après avoir glissé, au moyen d'une capsule synoviale, sur l'éminence qui sert à son insertion.

Rapports. — La face externe du gros extenseur est recouverte par une légère couche fibreuse, mi-blanche, mi-élastique, qui sépare cette face du pannicule charnu; elle est creusée, près du bord supérieur du muscle, d'une excavation dans laquelle est reçue la portion postérieure du long abducteur. Sa face interne répond au grand dorsal, à l'adducteur du bras et au long extenseur. Son bord postérieur est longé par ce dernier muscle; le supérieur suit le bord axillaire de l'omoplate, et s'attache sur lui pour constituer l'insertion fixe du muscle; l'inférieur répond au court et au moyen extenseurs.

Usages. — Extenseur de l'avant-bras.

3° Court extenseur de l'avant-bras (fig. 105, 8).

Synonymie : Huméro-ulnéarien externe (Gir.). — Vaste externe du triceps brachial de l'homme.

Situation. Direction. Forme. Structure. — Ce muscle, situé entre l'humérus et le bord inférieur du précédent, est obliquement dirigé de haut en bas et d'avant en

arrière. Il est épais et court, aplati et aponévrotique à son extrémité supérieure, prismatique et entièrement formé de gros faisceaux charnus parallèles dans le reste de son étendue.

Attaches. — Il s'attache, d'une part, sur l'humérus, à la ligne courbe qui part de l'empreinte deltoïdienne pour aller rejoindre la base de la tête articulaire (voy. cette ligne, fig. 143, 3), par la courte aponévrose de son extrémité supérieure (*insertion fixe*); — d'autre part, sur l'olécrâne, soit directement, soit par l'intermédiaire du tendon du gros extenseur (*insertion mobile*).

Rapports. — Le prisme formé par ce muscle présente trois faces qui répondent : l'externe, aux deux abducteurs du bras et à une légère couche fibreuse continue, par en haut, avec celle qui recouvre le gros extenseur, par en bas, avec l'aponévrose anti-brachiale; l'interne, au petit extenseur, dont il est assez difficile de la séparer, au court fléchisseur de l'avant-bras et à l'extenseur antérieur du métacarpe; la supérieure, au gros extenseur, qui lui adhère d'une manière intime.

Usages. — Extenseur de l'avant-bras.

4° Moyen extenseur de l'avant-bras (fig. 107, 17).

Synonymie : Huméro-olécrânien interne (Gir.). — Vaste interne du triceps brachial de l'homme.

Situation. Direction. Forme. Structure. — Ce muscle est situé à la face interne de l'humérus et longe le bord inférieur du gros extenseur. Il est oblique de haut en bas et d'avant en arrière, piriforme, renflé à son extrémité supérieure, rétréci à son extrémité inférieure, qui se termine par deux petits tendons aplatis.

Attaches. — Il prend son origine, par son extrémité supérieure, sur la face interne de l'humérus, en arrière et au-dessus de la tubérosité du corps. — L'un de ses tendons terminaux s'attache au sommet de l'olécrâne; l'autre glisse sur une petite convexité que présente cette éminence à son côté interne, et va s'insérer un peu plus bas que le premier.

Rapports. — En haut, avec le bord inférieur du gros extenseur; en dehors, avec l'humérus, le court fléchisseur et le court extenseur de l'avant-bras; en dedans, avec l'insertion humérale du grand dorsal et de l'adducteur du bras, la longue branche du coraco-brachial, les vaisseaux et les nerfs de la face interne du bras, et le muscle long extenseur de l'avant-bras.

Usages. — Extenseur de l'avant-bras.

5° Petit extenseur de l'avant-bras ou anconé (fig. 74, 10).

Synonymie : Petit huméro-olécrânien (Gir.).

Forme. Structure. Situation. Rapports. — C'est un petit muscle épais et prismatique, presque entièrement charnu, situé en arrière de l'articulation du coude; il est appliqué contre le cul-de-sac synovial qui remonte dans la fosse olécrânienne, cul-de-sac auquel il adhère assez fortement, et se trouve caché sous le court extenseur, dont il est peu distinct.

Attaches. — Il prend son origine au pourtour de la fosse olécrânienne, au-dessus et en dehors principalement. — Il se termine en s'insérant sur la partie antérieure et externe de l'olécrâne.

Usages. — Ce petit muscle, congénère des précédents, soulève la capsule articulaire qu'il recouvre, et s'oppose à ce qu'elle soit pincée entre les surfaces osseuses.

CARACTÈRES DIFFÉRENTIELS DES MUSCLES DU BRAS, CHEZ LES ANIMAUX AUTRES QUE LES SOLIPÈDES.

Chez tous les animaux, le *long fléchisseur de l'avant-bras* ou *coraco-radial* est moins épais et moins tendineux que dans les solipèdes.

Dans le **Porc**, le **Chien** et le **Chat**, il se comporte d'une manière toute spéciale à son extrémité inférieure ; il s'attache d'abord sur la tubérosité bicipitale, et fournit de plus une petite branche tendineuse qui glisse sur le côté interne du radius, au moyen d'une bourse synoviale, et qui va se fixer en dedans du cubitus, vers la base de l'olécrâne. — Le *coraco-radial* ou *biceps* du **Dromadaire** est manifestement décomposable en deux corps charnus réunis en haut sur un seul tendon. Le faisceau interne est le plus volumineux, un peu fusiforme, et s'attache directement sur le radius par ses fibres musculaires. Le deuxième, situé en avant, en dehors du précédent, est terminé par un tendon bifurqué : une branche s'arrête sur la tubérosité bicipitale ; l'autre, suivie d'un petit faisceau charnu, va se confondre avec le corps de l'extenseur antérieur du métacarpe.

Le *court fléchisseur de l'avant-bras* ou *brachial antérieur* se termine, chez le **Porc**, le **Chien** et le **Chat**, par un petit tendon qui se fixe sur le cubitus, au-dessous de la branche cubitale du coraco-radial.

Le *long extenseur de l'avant-bras*, que l'on rencontre chez tous nos animaux domestiques, naît de la face externe du grand dorsal, dans le **Porc** et le **Chien**. Le *moyen extenseur de l'avant-bras* et l'*anconé* de ces derniers animaux se présentent avec un volume remarquable.

COMPARAISON DES MUSCLES DU BRAS DE L'HOMME
AVEC CEUX DES ANIMAUX.

Chez l'homme, trois muscles sont situés en avant de l'humérus : le *biceps*, le *coraco-brachial* et le *brachial antérieur* ; en arrière, se trouvent le *triceps brachial* et l'*anconé*.

Le *biceps*, qui répond au coraco-radial des animaux, commence sur l'omoplate par deux chefs qui se réunissent vers la partie supérieure de l'humérus. La longue portion se détache de la partie supérieure du rebord de la cavité



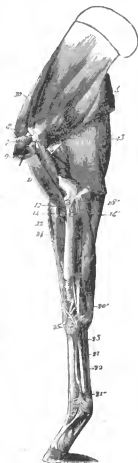

FIG. 107. — Muscles internes du membre antérieur (*).

(*) 1, muscle sous-scapulaire ; 2, muscle abducteur du bras en grand rond ; 3, tendon d'insertion qui lui est commun avec le grand dorsal ; 4, muscle grand dorsal ; 5, tendon d'origine du muscle sous-brachial ; 6, longue branche de ce muscle ; 7, sa branche courte ; 8, l'insertion du faisceau qui descend du sterno-trochlaire ; 9, insertion de ce dernier muscle au trochus ; 10, muscle sous-épaule ; 11, muscle coraco-radial ; 12, son insertion au radius ; 13, la bride tendineuse qu'il envoie à la suture du muscle extenseur antérieur du métacarpe ; 14, origine du muscle court fléchisseur de l'avant-bras ; 15, son terminaison ; 16, le tendon qui s'insère au cubitus ; 17, muscle grand extenseur de l'avant-bras ; 18, muscle long extenseur ; 19, muscle moyen extenseur ; 20, muscle fléchisseur oblique du métacarpe ; 21, sa portion épaissie ; 22, fléchisseur ulnaire ; 23, l'anneau des fléchisseurs des phalanges ; 24, les mêmes muscles à leur passage dans la même carpienne ; 25, tendon du périoste ; 26, son anneau osseux ; 27, tendon du perforant ; 28, la bride qu'il reçoit du carpe ; 29, muscle extenseur antérieur du métacarpe ; 30, insertion de l'extenseur oblique.

glénoïde; la plus courte part du sommet de l'apophyse coracoïde. Le tendon inférieur du biceps abandonne, avant de se fixer sur la tubérosité bicipitale, une lamie fibreuse qui se confond avec l'aponévrose anti-brachiale.

Le *coraco-brachial* ou *omo-brachial* ne présente qu'un seul corps charnu.

Comme chez les Carnassiers et le Porc, le *brachial antérieur* se termine sur le cubitus, au-dessous de l'apophyse coronoïde.

Le *triceps brachial* représente exactement, par ses trois chefs, le gros, le moyen et le court extenseurs de l'avant-bras des animaux (voy. fig. 106).

Rien de particulier à dire sur l'*anconé*. Le long extenseur de l'avant-bras du cheval n'a pas de représentant chez l'homme.

MUSCLES DE L'AVANT-BRAS.

Ces muscles, au nombre de neuf, répartis dans deux régions, l'une antérieure, l'autre postérieure, enveloppent les os de l'avant-bras de toutes parts, excepté du côté interne, où le radius est en contact médial avec la peau. Ils se terminent tous sur les différentes sections du pied, qu'ils sont chargés de fléchir ou d'étendre, et sont contenus dans une gaine fibreuse commune qui constitue l'*aponévrose anti-brachiale*.

Aponévrose antibrachiale.

Elle représente une sorte de manchon très-fort et très-résistant, fixé solidement autour des muscles anti-brachiaux par les insertions qu'il prend sur les os de l'avant-bras; ce manchon s'attache effectivement sur l'olécrâne, le côté interne du radius, et sur l'extrémité inférieure du même os, en dedans et en dehors.

A sa face externe, rampent des vaisseaux et des nerfs superficiels, qui se trouvent séparés de la peau par un feuillet fibreux très-mince; ce feuillet, surtout apparent du côté interne, où il double l'aponévrose anti-brachiale d'une manière bien évidente, a pour muscle tenseur le sterno-aponévrotique; jusqu'à présent on ne l'a point distingué, à tort suivant nous, de l'aponévrose qu'il reconvre. — La face interne de celle-ci donne naissance à plusieurs cloisons, qui pénètrent dans les interstices des muscles, pour former à quelques-uns de ces organes des gaines contentives spéciales; elle adhère à plusieurs d'entre eux d'une manière très-intime. — A son bord supérieur, cette aponévrose reçoit, en dedans, l'insertion du long extenseur de l'avant-bras; en avant, la bride de renforcement du coraco-radial; en dehors, elle se continue avec le fascia fibreux qui recouvre la face externe des muscles olécrâniens. — Inférieurement, elle se prolonge autour du genou pour constituer les gaines tendineuses de cette région.

L'aponévrose anti-brachiale est tendue par la contraction du long extenseur de l'avant-bras et du coraco-radial. Quant au sterno-aponévrotique, qu'on a regardé jusqu'à présent comme propre à jouer le même rôle, il ne peut agir que sur le fascia fibreux qui double extérieurement l'aponévrose anti-brachiale.

Préparation des muscles de l'avant-bras. — Elle est des plus faciles, car il suffit d'enlever l'aponévrose anti-brachiale et le tissu cellulo-graisseux des interstices pour mettre ces muscles à découvert et les isoler les uns des autres. Nous nous abstenons donc de toute recommandation spéciale au sujet de cette préparation: un simple coup d'œil jeté sur les figures 105, 107 et 108 suffira pour guider l'élève dans sa dissection, et suppléera aux détails manuels que nous ne pourrions donner ici sans nous exposer à tomber dans des puérilités.

Cependant, comme les insertions terminales de quelques-uns de ces muscles sont renfermées dans l'intérieur du sabot, et qu'il est indispensable, pour les mettre à découvert, de pratiquer

l'extirpation de cette boîte cornée, nous entrerons dans quelques explications sur la manière de procéder à cette opération, dont on s'abstient trop souvent dans les amphithéâtres, parce qu'elle paraît difficile et fatigante.

1° Les instruments nécessaires pour arracher l'ongle sont : un scalpel, un rogne-pied, un marteau et une paire de tricoises.

2° Le membre sera tenu en situation verticale par un ou deux aides, le pied appuyé sur une table, sur un tabouret ou sur un billet très-solide.

3° On fera pénétrer aussi profondément que possible la lame du scalpel entre le bourrelet et la cavité cutiguéale ; et on la promènera à droite et à gauche, en lui faisant suivre le contour intérieur de la paroi, pour commencer la désunion de celle-ci d'avec les tissus vifs.

4° On s'armera du rogne-pied et du marteau, et l'on partagera la muraille en quatre ou cinq fragments, par un nombre convenable d'incisions verticales.

5° Quand la paroi sera ainsi divisée en plusieurs segments, il suffira, pour arracher chacun d'eux, d'engager de nouveau dans une des incisions l'extrémité du rogne-pied, et de se servir de cet instrument comme d'un levier, en le renversant soit à droite, soit à gauche. Le lambeau du côté opposé est alors soulevé et séparé des tissus sous-jacents. On achève de le détacher en le saisissant avec les tricoises, et en lui faisant subir un mouvement de torsion qui le désunit d'avec la sole. On peut aussi pratiquer l'arrachement de chacun des fragments à mesure qu'on les isole : ce procédé facilite beaucoup l'opération.

6° Pour se débarrasser de la sole, on fera passer la lame du scalpel entre la face supérieure de cette voûte cornée et la face plantaire de la troisième phalange ; on essaiera ensuite de faire pénétrer dans l'intervalle, vers les mamelles, l'extrémité du rogne-pied, afin de soulever légèrement le bord extérieur de la sole. On pourra alors saisir celle-ci avec les tricoises, et l'arracher d'un seul coup, ainsi que la fourchette, en imprimant à l'instrument un vigoureux mouvement de bascule, pendant que les aides maintiennent le membre légèrement soulevé, et qu'ils font effort en sens inverse de l'opérateur.

A. Région anti-brachiale antérieure.

Elle comprend chez les Solipèdes quatre muscles extenseurs. Deux agissent sur le pied tout entier ; ce sont : l'*extenseur antérieur* et l'*extenseur oblique du métacarpe*. Deux autres, l'*extenseur antérieur* et l'*extenseur latéral des phalanges*, se terminent sur la région digitée.

1° Extenseur antérieur du métacarpe (fig. 105, 11).

Synonymie : Epicondyléo-pré-métacarpien (Gir.). — Il représente les deux radius osseuses de l'homme.

Situation. Direction. Forme. Structure. — L'extenseur antérieur du métacarpe, situé en avant du radius, dans une direction à peu près verticale, se compose d'un corps charnu et d'un tendon. Le premier présente la forme d'un cône renversé, est coupé de quelques lames aponévrotiques, et se trouve formé de fibres musculaires légèrement arciformes à leur extrémité supérieure. Le second, d'abord arrondi, puis aplati d'avant en arrière, commence au-dessous du tiers moyen du radius et succède à l'extrémité inférieure du corps charnu.

Attaches. — Ce muscle prend son insertion fixe : 1° sur la crête qui limite en arrière et en bas la gouttière de torsion de l'humérus par l'extrémité supérieure de ses fibres charnues ; 2° au-dessus et en avant de la surface articulaire inférieure de l'humérus, au moyen d'une forte lanière fibreuse qui lui est commune avec l'extenseur antérieur des phalanges, et qui s'épanouit à la face profonde de ces deux muscles, en se confondant de la manière la plus intime avec le ligament capsulaire de l'articulation du coude.

Il opère son insertion mobile sur la tubérosité antérieure et supérieure du métacarpien principal, par l'extrémité inférieure de son tendon.

Rapports. Le corps charnu du muscle est recouvert par l'aponévrose anti-brachiale et par le court extenseur de l'avant-bras ; il recouvre la face antérieure du radius

ainsi que l'articulation du coude; en dehors et en arrière, il répond à l'extenseur antérieur des phalanges; en haut et en dedans, il se trouve en rapport avec l'extrémité inférieure du court fléchisseur de l'avant-bras ou brachial antérieur, dont l'aponévrose adhère assez fortement à la partie arciforme des fibres de l'extenseur antérieur du métacarpe, et semble attacher ce muscle à l'empreinte deltoïdienne. Son tendon recouvre une petite partie de la face antérieure du radius, et s'engage dans la coulisse verticale interne creusée en avant de l'extrémité inférieure de cet os; il passe ensuite sur le ligament capsulaire du carpe, et il se trouve maintenu contre cette expansion membraneuse par une large gaine fibreuse, dans laquelle il glisse au moyen de deux synoviales. Ce tendon est croisé, au-dessus du genou, par celui de l'extenseur oblique, qui passe à sa surface.

Usages. — Ce muscle joue précisément le rôle indiqué par son nom, c'est-à-dire qu'il étend le métacarpe sur l'avant-bras.

2° Extenseur oblique du métacarpe (fig. 105, 13).

Synonymie : Cubito-pré-métacarpien, ou mieux radio-pré-métacarpien, d'après Girard. — C'est le représentant du long abducteur et du court extenseur du pouce de l'homme.

Situation. Forme. Structure. Direction. — Petit muscle situé au côté externe du radius, sous l'extenseur antérieur des phalanges; penniforme, fortement aponévrotique et terminé par un tendon qui s'enroule obliquement autour de la face antérieure du radius, en se dirigeant en bas et en dedans, pour gagner la coulisse oblique creusée sur l'extrémité inférieure de cet os, et se rendre de là au côté interne du genou.

Attaches. — Il prend son origine sur le côté externe du radius; — et son tendon terminal se fixe sur la tête du métacarpien interne, en confondant ses fibres avec celles du ligament interne du carpe (fig. 107, 25).

Rapports. — Ce muscle est recouvert par l'extenseur antérieur des phalanges et l'aponévrose anti-brachiale. Il recouvre successivement la face antérieure du radius, le tendon de l'extenseur antérieur du métacarpe, la coulisse radiale qui loge son tendon, et dans laquelle il glisse au moyen d'une petite synoviale, enfin le ligament interne du carpe.

Usages. — Il étend le métacarpe et peut le faire pivoter de dedans en avant.

3° Extenseur antérieur des phalanges (fig. 105, 14).

Synonymie : Épicondyle-pré-phalangien (Gir.). — Extenseur commun des doigts de l'homme.

Situation. Direction. Étendue. Forme. Structure. — C'est un muscle long et vertical, situé en dehors et en arrière de l'extenseur antérieur du métacarpe, auquel il ressemble beaucoup, composé, comme lui, d'une partie charnue et d'une partie tendineuse. — Le corps charnu s'étend depuis l'extrémité inférieure de l'humérus jusqu'au-dessus du tiers inférieur du radius; il est fusiforme, entrecoupé de lamelles aponévrotiques, et bifide à son extrémité inférieure (1). — La partie tendineuse forme deux cordons inégaux, qui succèdent aux deux branches terminales du corps charnu, et qui restent accolés l'un à l'autre. Ces deux cordons passent dans la plus externe des trois coulisses creusées en avant de l'extrémité inférieure du radius, et gagnent la face

(1) Cette division, signalée par plusieurs auteurs, n'a pas été représentée sur la figure 105. C'est à tort, car elle existe d'une manière constante.

antérieure du ligament capsulaire du carpe, contre lequel ils se trouvent maintenus par un appareil annulaire. Après s'être dégagé de dessous cet appareil, le plus petit, situé en dehors, se réunit au tendon de l'extenseur latéral (fig. 105, 15). Le principal (fig. 105, 14') continue son trajet en descendant sur la face antérieure du métacarpien principal et de l'articulation du boulet. Il arrive enfin en avant du doigt, et se termine sur l'os du pied, après s'être élargi d'une manière remarquable, et après avoir reçu par côté, au niveau du milieu de la première phalange, une bride de renforcement qui semble provenir de l'extrémité inférieure du ligament suspenseur du boulet.

Attaches. — L'extenseur antérieur des phalanges prend son attache fixe par l'extrémité supérieure de son corps charnu : 1° en bas de la crête qui limite en arrière la gouttière de torsion de l'humérus ; 2° en avant de l'extrémité inférieure de cet os ; 3° au bord antérieur du ligament externe de l'articulation du coude ; 4° à la tubérosité externe et supérieure du radius ; 5° au bord externe du même os. — Son tendon principal s'insère à l'éminence pyramidale du troisième phalangien, après s'être attaché successivement sur le ligament capsulaire de l'articulation du boulet et sur la face antérieure des deux premières phalanges.

Rapports. — Le corps charnu, recouvert par l'aponévrose anti-brachiale, recouvre l'articulation du coude, la face antérieure du radius et l'extenseur oblique du métacarpe ; il répond, en avant, à l'extenseur antérieur du même rayon, auquel il adhère intimement par sa moitié supérieure ; en arrière, à l'extenseur latéral des phalanges. — Les cordes tendineuses recouvrent les différentes parties que nous avons énumérées en décrivant le trajet du muscle, c'est-à-dire la face antérieure du radius, des jointures carpiennes, du métacarpien principal, de l'articulation du boulet et des deux premières phalanges. Une synoviale vaginale les enveloppe au niveau du genou, pour faciliter leur glissement dans la coulisse radiale et sur la face antérieure du ligament capsulaire du carpe, et la face interne du tendon principal se trouve tapissée, en avant de l'articulation du boulet, par une petite capsule vésiculaire ; plus bas, par les synoviales des deux articulations interphalangiennes.

Usages. — Ce muscle étend la troisième phalange sur la seconde, celle-ci sur la première, et cette dernière sur le métacarpe. Il peut aussi concourir à l'extension du pied tout entier sur l'avant-bras.

4° Extenseur latéral des phalanges (fig. 105, 16).

Synonymie : Cubito-pré-phalangien, et mieux radio-pré-phalangien, d'après Girard. — Extenseur propre du petit doigt chez l'homme.

Direction. Situation. Étendue. Forme. Structure. — Petit muscle vertical, situé au côté externe de l'avant-bras, entre le précédent et le fléchisseur externe du métacarpe, formé d'un corps charnu et d'un tendon. — Le corps charnu, peu considérable et aplati d'avant en arrière, s'étend de l'extrémité supérieure du radius au quart inférieur du même os. — Le tendon (fig. 105, 16'), d'abord arrondi, puis rubané, gagne la coulisse de glissement qui partage en deux la tubérosité externe et inférieure du radius, passe au côté externe du carpe, en traversant le ligament latéral commun aux articulations de cette région, et arrive sur la face antérieure du métacarpien principal, où il reçoit la petite branche tendineuse qui se détache de l'extenseur antérieur, ainsi qu'une forte bride fibreuse provenant du côté externe du carpe (fig. 105, 17). Il descend ensuite, accolé au bord externe du tendon principal de son congénère et uni à

ce tendon par un fascia fibreux, jusque sur l'articulation du boulet, pour se terminer, en s'élargissant, à l'extrémité supérieure de la première phalange.

Attaches. — 1° Par son corps charnu, sur la tubérosité externe du radius, le ligament externe de l'articulation du coude, et sur le corps des deux os de l'avant-bras (*origine*); — 2° par l'extrémité inférieure de son tendon, sur la capsule de l'articulation métacarpo-phalangienne, et en avant de l'extrémité supérieure de la première phalange (*terminaison*).

Rapports. — Le corps charnu, enveloppé d'une gaine aponévrotique spéciale, répond : en avant, à l'extenseur antérieur des phalanges ; en arrière, au fléchisseur externe du métacarpe et aux deux muscles perforé et perforant ; en dehors, à l'aponévrose anti-brachiale. — Le tendon, entouré par une synoviale vaginale dans sa traversée carpienne, reconvre au delà du genou, la face antérieure du métacarpe, et le ligament antérieur de l'articulation métacarpo-phalangienne, sur lequel il glisse au moyen d'une petite synoviale vésiculaire. Il est recouvert par un léger fascia fibreux qui le sépare de la peau, et qui s'étend également sur le tendon de l'extenseur antérieur.

Usages. — Ce muscle, extenseur du doigt, concourt aussi à l'extension du pied tout entier sur l'avant-bras.

B. Région anti-brachiale postérieure.

Elle se compose de cinq muscles fléchisseurs groupés verticalement en arrière des os de l'avant-bras. Trois, situés en couche superficielle, agissent sur le pied tout entier : ce sont le *fléchisseur externe*, le *fléchisseur oblique* et le *fléchisseur interne du métacarpe*. Les deux autres, fixés sur le doigt par leur extrémité inférieure, et cachés sous les précédents, sont distingués sous les noms de *fléchisseur superficiel* et de *fléchisseur profond des phalanges*.

1° Fléchisseur externe du métacarpe ou cubital postérieur (fig. 105, 18).

Synonymie : *Epicondyléo-sus-carpien* (Gir.) (1).

Situation. — Le fléchisseur externe du métacarpe est situé au côté externe de l'avant-bras, entre l'extenseur latéral des phalanges et le fléchisseur oblique.

Forme. Structure. Attaches. — Ce muscle est allongé de haut en bas, aplati d'un côté à l'autre, renflé dans sa partie moyenne, et entrecoupé de très-fortes intersections aponévrotiques. Il commence sur le sommet de l'épicondyle par un tendon très-fort et extrêmement court. Inférieurement il se termine par un second tendon plus long que le précédent, et divisé en deux branches, l'une antérieure, l'autre postérieure : celle-ci (fig. 105, 20), large et courte, s'insère sur l'os sus-carpien, en se confondant avec le fléchisseur oblique. La première (fig. 105, 19), arrondie et fongiculaire, glisse au moyen d'une synoviale dans la coulisse creusée sur la face externe de l'os sus-carpien, laquelle coulisse est transformée en conduit par un petit appareil fibreux ; cette branche va se fixer ensuite sur la tête du métacarpien externe, en se confondant avec le ligament externe du carpe.

(1) On sait que les éminences osseuses appelées autrefois, en anatomie vétérinaire, épitrochlée et épicondyle, répondent : la première à l'épicondyle de l'homme, la seconde à l'épitrochlée ; aussi ne devra-t-on pas être étonné de nous voir changer ici les dénominations accordées par Girard aux muscles de la région anti-brachiale postérieure.

Rapports. — Recouvert par l'aponévrose anti-brachiale, ce muscle recouvre les deux fléchisseurs du doigt. Son bord antérieur répond à l'extenseur latéral des phalanges; le postérieur, au fléchisseur oblique. Son tendon supérieur est accolé au bord postérieur du ligament externe de l'articulation du coude, et se trouve tapissé profondément par le cul-de-sac externe de la synoviale qui appartient à cette articulation.

Usages. — Il fléchit le pied sur l'avant-bras.

2° Fléchisseur oblique du métacarpe ou cubital antérieur (fig. 107, 18).

Synonymie : Epitrochlo-sus-carpium (Gir.).

Situation. Forme. Structure. — Ce muscle, situé en arrière et en dedans de l'avant-bras, répète assez exactement le précédent par sa forme et sa structure.

Direction. — Bourgelat l'a nommé assez improprement fléchisseur oblique, car sa direction est verticale comme celle des autres muscles de la région.

Attaches. — Il prend son origine : 1° sur la base de l'épitrachée, par les fibres tendineuses de son extrémité supérieure; 2° sur l'olécrâne, par une petite bandelette charnue (fig. 107, 18') très-mince et très-pâle, qui est annexée au corps charnu principal et qui s'unit bientôt à son bord postérieur. — Son tendon inférieur est indivis, et se termine sur l'os sus-carpien, au même point que le fléchisseur externe, avec lequel il s'unit intimement.

Rapports. — Par sa face superficielle, avec l'aponévrose anti-brachiale, qui adhère fortement à son tendon; par sa face profonde, avec les fléchisseurs des phalanges. Son bord antérieur est recouvert par le fléchisseur interne; le postérieur répond au fléchisseur externe.

Usages. — Il est congénère du précédent.

3° Fléchisseur interne du métacarpe ou grand palmaire (fig. 107, 19).

Synonymie : Epitrochlo-métacarpium (Gir.).

Situation. Forme. Structure. Attaches. — Ce muscle, situé en dedans de l'avant-bras, contre la face postérieure du radius, ressemble aux deux muscles précédents, ses congénères, et se comporte à peu près comme eux. Il est cependant moins large, plus épais et moins aponévrotique. Son extrémité supérieure se fixe, par des fibres tendineuses, à la base de l'épitrachée, au même point que le fléchisseur oblique, avec lequel le muscle se confond (*origine*). Son extrémité inférieure se termine par un tendon funiculaire long et mince, qui s'engage dans une coulisse fibreuse située au côté interne du carpe, et qui va se fixer à la tête du métacarpien interne (*insertion mobile*).

Rapports. — Il est recouvert par l'aponévrose anti-brachiale, et recouvre le fléchisseur oblique, le perforé, le perforant, des vaisseaux et des nerfs importants. Son bord antérieur répond au radius. Une synoviale vaginale enveloppe son tendon terminal, et facilite son glissement dans la gaine fibreuse qu'il parcourt.

Usages. — Il est congénère des précédents.

4° Fléchisseur superficiel, ou sublime des phalanges, ou perforé (fig. 105, 107, 108).

Synonymie : Epitrochlo-phalangium (Gir.).

Situation. — Le fléchisseur superficiel des phalanges est situé, avec son congénère,

le perforant, sous les fléchisseurs du métacarpe, lesquels forment autour des deux premiers une sorte d'enveloppe musculieuse.

Forme. Structure. Étendue. — Il se compose d'un corps charnu et d'un tendon. — Le premier, long, mince, prismatique et entrecoupé d'un grand nombre d'intersections aponévrotiques, s'étend depuis l'extrémité inférieure du bras jusque auprès du carpe. — Le tendon, continu avec l'extrémité inférieure du corps charnu, reçoit, à son origine même, une énorme production fibreuse, qui provient de l'éminence d'insertion située en bas de la face postérieure du radius, et qui contracte des adhérences assez intimes avec l'aponévrose anti-brachiale, ainsi qu'avec le perforant. Après avoir été ainsi renforcé, ce tendon traverse la gaine carpienne, et arrive en arrière du boulet, où il forme un anneau (fig. 107, 21') dans lequel s'engage la corde du fléchisseur profond : d'où les noms de *perforé* et de *perforant*, donnés aux deux fléchisseurs des phalanges. Puis il s'infléchit en avant sur la coulisse sésamoïdienne, et se termine par deux branches vers le milieu de la région digitée.

Attaches. — Il prend son origine, en commun avec le perforant, au sommet de l'épitrachlée (fig. 107, 20); — et il se fixe, par les deux branches de son tendon, aux extrémités de la poulie de renvoi que présente la deuxième phalange en arrière de son extrémité supérieure (fig. 78, A, A).

Rapports. — Le corps charnu, recouvert par le fléchisseur externe et le fléchisseur oblique du métacarpe, se trouve, pour ainsi dire, incrusté dans le perforant auquel il adhère de la manière la plus intime. Le tendon recouvre celui de ce dernier muscle, et se trouve recouvert par les expansions fibreuses des deux gaines carpienne et métacarpo-phalangienne, gaines qu'il nous reste à faire connaître maintenant.

On appelle *gaine carpienne* un appareil annulaire fort remarquable, formé par la face superficielle du ligament commun postérieur du carpe et par une épaisse expansion de tissu blanc inextensible, véritable arcade fibreuse jetée, comme un pont, de l'os sus-carpien au côté interne du carpe. Cette arcade se continue par en haut avec l'aponévrose anti-brachiale, et se prolonge, par en bas, sur la portion métacarpienne des tendons fléchisseurs. Une vaste synoviale vaginale tapisse la face interne de la gaine carpienne, et enveloppe le perforé et le perforant à leur passage dans cette gaine. Cette synoviale remonte au-dessus du carpe, et descend jusqu'au-dessous du tiers inférieur de la région métacarpienne.



FIG. 108. — Tendons des muscles fléchisseurs des phalanges (*).

La *gaine métacarpo-phalangienne* est formée par la coulisse sésamoïdienne supérieure, la face postérieure des principaux ligaments sésamoïdiens inférieurs, celle du fibro-cartilage glénoïdien de la première articulation inter-phalangienne, et par la poulie de renvoi postérieure de la seconde phalange. Elle est complétée par une très-large expansion membraneuse (fig. 108, 5) appliquée sur les tendons fléchisseurs, très-adhérente au perforé sur la ligne médiane du doigt, et fixée, par côté, aux os phalangiens, à l'aide de trois brides fibreuses spéciales (fig. 108, 6, 7, 8). Une synoviale vaginale très-étendue tapisse les parois intérieures de cette gaine et se replie sur les tendons fléchisseurs ;

(*) 1, tendon du perforé ; 2, tendon du perforant à sa sortie d'entre les deux branches du perforé ; 3, 3, son insertion à la crête semi-lunaire ; 4, 4, les deux brides latérales de sa gaine de renforcement ; 5, 5, expansion fibreuse de la gaine métacarpo-phalangienne ; 6, 7, 8, ses brides latérales ; 9, 9, ligament suscapulaire du boulet.

elle remonte le long de ces tendons jusqu'au niveau de l'extrémité inférieure des métacarpiens latéraux, et forme inférieurement un cul-de-sac assez vaste qui s'adosse, en arrière de la deuxième phalange, contre le cul-de-sac postérieur de la synoviale articulaire du pied et contre le cul-de-sac supérieur de la petite gaine sésamoïdienne (fig. 80, 14). La gaine métacarpo-phalangienne est encore appelée *gaine grande sésamoïdienne*; mais ce nom est plutôt réservé pour la synoviale qui revêt ses parois.

Usages. — Ce muscle fléchit la deuxième phalange sur la première, celle-ci sur le métacarpe, et le pied tout entier sur l'avant-bras. Son tendon, grâce à la bride fibreuse qui l'attache à la face postérieure du radius, joue, pendant la station, le rôle d'un lieu mécanique destiné à soutenir l'angle métacarpo-phalangien.

4° Fléchisseur profond des phalanges ou perforant (fig. 105, 107, 108).

Synonymie : Cubito-phalangien ou radio-phalangien, d'après Girard.

Situation. Composition. Étendue. — Ce muscle, situé immédiatement en arrière du radius, se compose de trois portions, qui se réunissent au niveau du carpe, pour se continuer jusqu'à l'extrémité inférieure du doigt par un long et fort tendon.

Forme, structure et attaches des corps charnus du perforant. — Ces trois portions musculuses peuvent être distinguées, eu égard à leur point d'origine, en *épitrochléenne*, en *cubitale* et en *radiale*. — La *portion épitrochléenne*, la plus considérable, est accolée au perforé, dont elle représente trois à quatre fois le volume; elle se divise aisément en plusieurs faisceaux fortement tendineux, qui partent du sommet de l'épitrochlée, avec le fléchisseur superficiel. — La *portion cubitale*, située entre le fléchisseur externe et le fléchisseur oblique du métacarpe, est très-courte et conoïde, épaisse à son extrémité supérieure, rétrécie à son extrémité inférieure, à laquelle succède un long tendon aplati réuni, par en bas, au tendon principal; elle prend son origine sur le sommet et sur le bord postérieur de l'olécrâne. — La *portion radiale* (1), la plus faible, est cachée profondément sous le corps charnu épitrochléen. Les fibres musculuses qui la composent, fixées sur la face postérieure du radius et légèrement rayonnées, se rassemblent sur un petit tendon particulier, qui se confond avec le tendon commun, après avoir contracté d'intimes adhérences avec la bride radiale du perforé.

Trajet et attaches du tendon. — Le tendon qui succède à ces trois corps charnus s'engage dans la gaine carpienne avec celui du fléchisseur superficiel. Il reçoit, vers le milieu de la région métacarpienne, une forte bride fibreuse fournie par le grand ligament postérieur du carpe (fig. 105 et 107, 23), traverse l'anneau sésamoïdien du tendon perforé, passe entre les deux branches terminales de ce tendon, sur la poulie de renvoi de la face postérieure du deuxième phalangien, et s'épanouit ensuite en formant une large expansion qu'on nomme *aponévrose plantaire*.

Cette aponévrose glisse, par sa face antérieure, sur la face inférieure du petit sésamoïde, à l'aide d'une synoviale particulière, la *petite gaine sésamoïdienne*, et se trouve recouverte, en arrière, par une lame fibreuse signalée pour la première fois par M. H. Bouley, qui la considère comme une *gaine de renforcement* du tendon perforant. Elle s'insère enfin à la crête semi-lunaire de l'os du pied et aux empreintes médianes situées derrière cette crête, en se confondant par côté avec le tissu des fibro-cartilages latéraux.

La *petite gaine sésamoïdienne* présente la forme vésiculaire; elle tapisse le petit

(1) Elle représente le long fléchisseur du pouce de l'homme.

sésamoïde et le ligament impair de l'articulation du pied, se replie ensuite sur l'aponévrose plantaire, en avant de ce ligament, et remonte jusqu'au niveau du cul-de-sac inférieur de la grande gaine sésamoïdienne, où elle se réfléchit de nouveau pour se continuer avec elle-même. Elle forme donc deux culs-de-sac, l'un supérieur, l'autre inférieur, qu'on aperçoit très-bien sur une coupe longitudinale et verticale de la région digitée. (Voy. fig. 80, 15 et 16.) Le premier s'adosse contre le cul-de-sac postérieur de la synoviale articulaire du pied, et se trouve séparé du cul-de-sac inférieur de la grande gaine sésamoïdienne par une lame transverse de tissu fibreux jaune, qui attache le tendon perforant à la face postérieure de la deuxième phalange. Le second est situé sous le ligament inter-osseux qui unit l'os naviculaire au troisième phalangien.

La *gaine de renforcement* du tendon perforant est formée par une membrane fibreuse appliquée sur la face postérieure de l'aponévrose plantaire. Cette membrane adhère intimement par en bas à l'expansion qu'elle recouvre, et finit par se confondre tout à fait avec elle. Elle se fixe, par côté, sur l'extrémité inférieure de la première phalange, au moyen de deux brides latérales (fig. 108, 4, 4).

Rapports. — Le corps charnu épitrochléen est tapissé à son origine par le cul-de-sac externe de l'articulation du coude; lequel cul-de-sac revêt également les autres muscles attachés sur l'épitrochlée, c'est-à-dire le fléchisseur externe et le fléchisseur oblique du métacarpe. Il répond : en avant, au radius et à la portion radiale du muscle ; en arrière, au perforé ; en dehors, au fléchisseur externe du métacarpe ; en dedans, au fléchisseur interne et au fléchisseur oblique du même rayon.

La portion cubitale, recouverte par l'aponévrose anti-brachiale, recouvre la portion épitrochléenne.

La portion radiale est comprise entre celle-ci et la face postérieure du radius.

Le tendon est en rapport, en arrière, avec celui du perforé ; en avant, avec le ligament postérieur du carpe, le ligament suspenseur du boulet et la coulisse grande sésamoïdienne ; par côté, avec les vaisseaux et les nerfs du doigt. Son expansion terminale est reconverte par le coussinet plantaire, qui lui adhère, en avant, de la manière la plus intime ; elle recouvre le petit sésamoïde.

Usages. — Ce muscle fléchit les phalanges les unes sur les autres et sur le métacarpe. Il concourt aussi à la flexion du pied tout entier sur l'avant-bras. La bride qui attache son tendon en arrière du carpe et sa gaine de renforcement phalangienne le rendent propre à prévenir mécaniquement, pendant la station, l'affaissement de l'angle métacarpo-phalangien et de la région digitée.

CARACTÈRES DIFFÉRENTIELS DES MUSCLES DE L'AVANT-BRAS DANS LES ANIMAUX AUTRES QUE LES SOLIPÈDES.

Ruminants. — Chez le **Boeuf**, le **Mouton** et le **Dromadaire**, l'*extenseur antérieur du métacarpe* se comporte comme chez les solipèdes. L'*extenseur oblique* de la même région se termine en dedans de l'extrémité supérieure du métacarpien principal.

L'*extenseur antérieur des phalanges* présente une disposition remarquable. Ce muscle est divisé dans toute sa longueur en deux portions parallèles : une externe qui forme l'*extenseur commun des doigts* ; une autre interne qui constitue l'*extenseur propre du doigt interne*.

a. Le corps charnu de l'*extenseur commun* (fig. 109, 3) est un peu plus volumi-

neux que celui du second muscle. Son tendon (3') commence vers le tiers inférieur du radius, passe sur le genou, le métacarpe et l'articulation métacarpo-phalangienne. Arrivé à l'origine des doigts, il se bifurque; et chacune de ses branches va s'insérer sur l'éminence pyramidale de la troisième phalange (3''). Ce muscle, en étendant les doigts, les rapproche l'un de l'autre, comme l'a judicieusement observé M. Lecoq.

b. L'extenseur propre du doigt interne (fig. 109, 4) ressemble beaucoup à l'extenseur commun par son volume, sa forme et sa direction. Son tendon (4') passe, avec celui qui termine ce dernier muscle, dans l'une des coulisses inférieures du radius et sur le ligament capsulaire du carpe, où les deux cordes se trouvent enveloppées par une gaine synoviale commune. Arrivé au niveau de l'articulation métacarpo-phalangienne, ce tendon se place au côté excentrique du doigt interne, descend, en s'élargissant de plus en plus, jusqu'à l'extrémité inférieure de celui-ci, et reçoit du ligament suspenseur du boulet, vers le milieu de la première phalange, deux brides d'assujettissement exactement semblables à celles qui, chez les Solipèdes, fixent sur le même os l'extenseur antérieur des phalanges. Ce tendon se bifurque inférieurement : l'une des branches s'attache sur la face antérieure de la deuxième phalange ; l'autre, beaucoup plus large que la première, recouvre le ligament latéral externe commun aux deux articulations inter-phalangiennes, et se termine sur tout le côté externe de la troisième phalange. Chez le *Mouton*, cette seconde branche est faible, et se dirige vers le talon, qu'elle enveloppe en se confondant avec le tendon perforant et le coussinet plantaire.

L'extenseur latéral des phalanges des Ruminants est plus épais que chez le cheval, et constitue l'extenseur propre du doigt externe (fig. 109, 5). Son tendon terminal (4', 6, 7) se comporte absolument comme celui de l'extenseur propre du doigt interne; on peut se dispenser d'en faire une description spéciale. Nous ferons remarquer, avec M. Lecoq, que ces deux muscles écartent les doigts l'un de l'autre, en les étendant; ils sont donc, jusqu'à un certain point, antagonistes de l'extenseur commun.

Dans le *fléchisseur oblique du métacarpe* du *Dromadaire*, on trouve une portion cubitale très-miuce et plutôt aponévrotique que charnue. Le tendon inférieur de ce muscle, en même temps qu'il s'insère sur l'os sus-carpien, abandonne une bride qui se rend au bord interne du carpe. Chez le même animal, le *fléchisseur interne* s'attache sur l'extrémité supérieure du bord interne du métacarpien.

Le *perforé* du *Bœuf* et du *Mouton* se compose de deux portions dont les tendons se réunissent vers le milieu de la région métacarpienne. Le tendon simple (fig. 110, 1,



FIG. 109. — Muscles de l'avant-bras du bœuf (face externe) (*).

(*) 1, extenseur antérieur du métacarpe; 1', insertion de son tendon; 2, extenseur oblique; 3, extenseur commun des doigts; 3', son tendon; 3'', la bifurcation terminale de ce tendon; 4, extenseur propre du doigt interne; 4', son tendon; 5, extenseur propre du doigt externe; 5', son tendon; 6, sa branche d'insertion à la deuxième phalange; 7, celle qui va à la troisième; 8, *brachioradial* externe du métacarpe; 9, portion oblique du perforant; 10, tendon du perforant; 11, tendon du perforé; 12, ligament suspenseur du boulet; 13, la bride qu'il fournit au perforé pour former l'anneau dans lequel passe le perforant; 14, la bride externe qu'il envoie à l'extenseur propre du doigt externe; 15, *coraco-radial*; 16, *brachial* antérieur; 17, *muscle*.

2, 3) qui résulte de cette soudure, se divise ensuite en deux branches, lesquelles se comportent exactement, à l'égard des doigts, comme la corde unique du perforé du cheval. On observera seulement que chacune d'elles reçoit du ligament commun postérieur du carpe une bride fibreuse analogue à celle qui, chez les solipèdes, gagne le tendon perforant. Cette bride (fig. 109, 13) concourt à la formation de l'anneau dans lequel s'engage ce dernier tendon.

Chez le **Dromadaire**, on ne trouve pas la portion charnue du perforé; ce muscle est représenté par une bride tendineuse dont la disposition est assez curieuse. Cette bride provient du ligament commun postérieur du carpe; à son origine, elle adhère fortement à la branche du ligament suspenseur du boulet qui descend de l'os sus-carpien. Elle se place ensuite en arrière du tendon perforant, où elle est recouverte complètement par une membrane blanche très-résistante; vers le milieu du métacarpe, elle se divise en deux branches qui divergent en formant un angle très-aigu. Chacune de ces branches glisse dans la gaine grande sésamoidienne, dont la paroi postérieure est constituée par une lame résistante qui s'attache sur les bords du ligament suspenseur du boulet et les sésamoides, et au-dessous de ces os elles se bifurquent à leur tour. Il en résulte quatre branches qui se fixent sur l'extrémité supérieure des deux secondes phalanges; entre les branches de ces bifurcations passent les tendons du perforant.

La bride qui remplace le perforé n'est pas percée de trous pour le passage du perforant; dans chaque gaine grande sésamoidienne, cette bride s'infléchit autour de ce dernier tendon, mais ses bords ne se réunissent pas en avant de lui.



FIG. 110. — Appareil tendineux et ligamenteux de la face postérieure de la région digitée chez le bœuf (membre postérieur) (*).

Dans le **Bœuf**, le tendon terminal du perforant ne reçoit point de bride carpienne; cette bride se rendant au perforé. Arrivé au-dessus du boulet, il se divise en deux branches, une pour chaque doigt, lesquelles branches, après avoir traversé le perforé, vont se terminer en arrière de la face inférieure de la troisième phalange. Là, elles se confondent avec le coussinet plantaire, le ligament interdigité inférieur, et une lanière fibreuse déjà signalée dans la description de ce ligament. Cette lanière provient de l'aponévrose qui recouvre les tendons fléchisseurs dans la région métacarpienne; elle descend sur les talons, en arrière et en dehors des doigts, reste unie à l'autre doigt par un fascia fibreux intermédiaire, et s'attache sur les gaines d'enveloppe des tendons fléchisseurs, ainsi que sur le ligament interdigité supérieur. Chacune d'elles se termine, à son extrémité inférieure, en s'unissant à l'extenseur propre du doigt, au coussinet plantaire, au ligament interdigité inférieur et au fléchisseur profond des phalanges.

Il n'y a point, à proprement parler, de gaine de renforcement phalangienne. Cependant on pourrait considérer comme telle le faisceau supérieur du ligament interdigité inférieur. (Voyez fig. 110, 6.)

Parmi les trois portions du *perforant* du **Dromadaire**, la radiale est la plus grosse. Leurs tendons se confondent à l'intérieur de la gaine carpienne. La corde qui en résulte est assez facilement divisible en deux jusqu'au milieu du mé-

(*) 1, tendon du perforé; 2, 2, branches terminales de ce tendon; 2, 3, leur bifurcation; 4, 4, perforant; 6, 6, brides supérieures du ligament interdigité inférieur, s'attachant sur la première phalange; 7, ligament interdigité inférieur; 8, 8, ligament suspenseur du boulet.

tacarpe; là, le tendon se bifurque; chaque branche passe entre les terminaisons de la bride qui représente le perforé et va s'attacher sur la troisième phalange où elle est recouverte par une petite gaine de renforcement.

Porc. — On remarque, chez cet animal, que le tendon de l'*extenseur antérieur des phalanges* se rend à l'extrémité supérieure du grand métacarpien interne, et celui de l'*extenseur oblique* au petit métacarpien interne.

À la place de l'*extenseur antérieur des phalanges*, on trouve deux muscles analogues à ceux dont nous venons de faire la description chez les Ruminants. — L'*externe* ou l'*extenseur commun des doigts* se divise facilement en plusieurs faisceaux, et se termine par quatre branches tendineuses qui gagnent l'éminence pyramidale de la troisième phalange des quatre doigts. Le tendon du petit doigt externe abandonne souvent un mince rameau bifide destiné à renforcer les tendons des deux grands doigts. Le muscle interne ou l'*extenseur propre des deux doigts internes* possède un tendon bifurqué; chaque branche gagne le côté excentrique de la troisième phalange du doigt qu'elle est chargée de mouvoir. — Quant au tendon de l'*extenseur latéral des phalanges*, il s'épanouit sur la face excentrique du doigt externe.

Pour les muscles de la région anti-brachiale postérieure, on constate : 1° que la branche antérieure du tendon terminal du *fléchisseur externe* du métacarpe se rend à la tête du métacarpien le plus externe; 2° que le *fléchisseur interne* se termine sur le métacarpien du grand doigt interne; 3° que le *perforé*, formé de deux corps charnus, terminés chacun par un tendon, s'insère inférieurement sur la seconde phalange d'un des grands doigts; 4° que le *perforant* se divise en quatre branches terminales qui gagnent la dernière phalange des doigts.

Carnassiers. — Dans le **Chien** et le **Chat**, l'*extenseur antérieur du métacarpe* se divise, à son extrémité inférieure, en deux branches qui rappellent exactement les tendons terminaux des deux muscles radiaux externes de l'homme : l'un s'insère au métacarpien de l'index, l'autre au métacarpien du médian (fig. 111, A, 5, 6, 7).

L'*extenseur oblique* se rend au métacarpien du pouce; il fournit de plus une petite branche particulière qui glisse, au moyen d'un sésamoïde, sur le troisième os de la rangée inférieure du carpe, et qui va se confondre avec le ligament postérieur du carpe (fig. 111, A, 8; B, 4; D, 8); il écarte le pouce des autres doigts, mais nous le croyons peu propre à jouer le rôle d'extenseur.

L'*extenseur antérieur des phalanges des solipèdes* est remplacé par un seul muscle, l'*extenseur commun des doigts*, terminé par un tendon quadrifurqué, dont les rameaux se distribuent aux quatre grands doigts (fig. 111, A, 9, 9').

Le tendon de l'*extenseur latéral* se divise en trois branches qui s'insèrent sur la face antérieure des trois doigts externes, en se confondant avec les tendons de l'*extenseur commun*, ou avec les brides fibreuses fournies à ces tendons par les muscles interosseux métacarpiens.

Le *fléchisseur externe du métacarpe* se comporte ici comme chez le porc. Mais le *fléchisseur oblique* est recouvert par le perforé, et sa portion olécrânienne, plus épaisse que dans les autres animaux, ne s'unit au corps charnu principal que tout à fait en bas. Le *fléchisseur interne* est faible et conoïde; son tendon, grêle et long, gagne le métacarpien de l'index.

Le *perforé* du **Chien** et du **Chat** présente un corps charnu long, large et superficiel, séparé du perforant par le *fléchisseur oblique* du métacarpe. Son tendon passe en dehors de la bride carpienne, et il se divise en quatre branches, attachées par leur extrémité inférieure sur la seconde phalange des quatre doigts principaux.

Pour le *perforant*, on constate :

1° Que la portion radiale du muscle (*long fléchisseur du pouce* chez l'homme) commence vers l'extrémité supérieure du radius (fig. 111 C, 4) ;

2° Que la portion cubitale constitue un muscle semi-penné, attaché par l'extrémité supérieure de ses fibres charnues sur presque toute la face postérieure du cubitus (fig. 111 C, 3) ;

3° Que la portion épitrochléenne abandonne au-dessus du genou un petit faisceau particulier, terminé par un tendon très-grêle qui se perd dans l'arcade fibreuse de la gaine carpienne (fig. 111 C, 6). Ce petit muscle représente le palmaire grêle de l'homme.

Le tendon terminal se divise en cinq branches, une pour chaque doigt (fig. 111 D, 4, etc.)

Nous avons donc déjà décrit chez ces animaux :

1° Deux *muscles radiaux externes*, distincts seulement à leur extrémité terminale, et confondus dans le reste de leur étendue. C'est l'extenseur antérieur du métacarpe des Solipèdes (fig. 111 A, 5, 6, 7).

2° Un *long abducteur du pouce*, qui semble représenter à la fois le muscle analogue de l'homme et le court extenseur du même doigt. C'est l'extenseur oblique du métacarpe chez le cheval (fig. 111 A, 8).

3° Un *extenseur commun des doigts*, ou extenseur antérieur des phalanges (cheval) (fig. 111 A, 9).

4° Un *extenseur propre des trois doigts externes*, ou extenseur propre du petit doigt (homme), ou extenseur latéral des phalanges (cheval) (fig. 111 A, 10).

5° Un *cubital postérieur*, ou fléchisseur externe du métacarpe (cheval) (fig. 111 A, 13).

6° Un *cubital antérieur*, ou fléchisseur oblique du métacarpe (cheval), fig. 111 D, 6).

7° Un *grand palmaire*, ou fléchisseur interne du métacarpe (cheval) fig. 111 B, 8).

8° Un *petit palmaire* ou *palmaire grêle*, dépendance du fléchisseur profond des phalanges (fig. 111 C, 6).

9° Un *fléchisseur sublime des phalanges* (fig. 111 D, 4).

10° Un *fléchisseur profond des phalanges* (fig. 111 C, 5 ; D, 3).

11° Un *long fléchisseur du pouce*, réuni au muscle précédent (portion radiale du *perforant*) (fig. 111 C, 4).

Mais on trouve encore, dans les *Carnassiers*, cinq autres muscles qui manquent généralement dans les autres animaux. Ce sont : l'*extenseur propre du pouce et de l'index*, le *long supinateur*, le *court supinateur*, le *rond pronateur* et le *carré pronateur*. Nous allons en faire une description spéciale.

Muscles propres à l'avant-bras des carnassiers.

1° Extenseur propre du pouce et de l'index (fig. 111, A, 11 ; B, 3).

Synonymie : Long extenseur du pouce et extenseur propre de l'index chez l'homme.

C'est un très-petit muscle composé d'un corps charnu et d'un tendon. Le premier, grêle et fusiforme, se trouve situé sous l'extenseur latéral, et prend son origine avec l'extenseur oblique du métacarpe au côté externe du radius. Le tendon traverse la face antérieure du genou, enveloppé par la gaine synoviale de l'extenseur commun

des doigts, sous lequel il passe. Il se place en dedans de celui-ci, et se partage en deux branches, l'une qui gagne le ponce, l'autre l'index (1).

2° Long supinateur (fig. 111, A, 12; C, 8).

Ce muscle n'existe qu'à l'état rudimentaire chez les Carnassiers. On a même nié

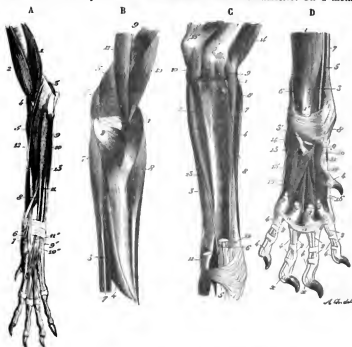

FIG. 111. — Muscles de l'avant-bras et de la main chez le chien (*).

(1) Nous avons trouvé plusieurs fois, chez des chevaux énergiques, et plus souvent chez le bœuf, les vestiges de ce muscle, sous forme d'un faisceau profond situé en avant de l'extenseur latéral.

(*) A, région antérieure superficielle : 1, court fléchisseur de l'avant-bras (brachial antérieur); 2, long fléchisseur de l'avant-bras (biceps brachial); 3, anneau; 4, rond pronateur; 5, extenseur antérieur du métacarpe (radialis externus); 6, son tendon d'insertion destiné au quatrième métacarpien; 7, celui qui va au troisième; 8, extenseur oblique du métacarpe (long abducteur et court extenseur du ponce); 9, extenseur commun des doigts; 10, son tendon terminal au point où il se divise en quatre branches; 11, extenseur propre des trois doigts externes; 12, extenseur latéral des phalanges (rèval); 13, son tendon terminal à l'origine de sa bifurcation; 14, extenseur propre du ponce et de l'index; 15, son tendon terminal; 16, long supinateur; 17, fléchisseur externe du métacarpe (cubital postérieur).

B, région antérieure profonde : 1, rond pronateur; 2, court supinateur; 3, extenseur propre du ponce et de l'index; 4, extenseur oblique du métacarpe; 5, insertion supérieure de l'extenseur antérieur du métacarpe; 6, id. de l'extenseur antérieur des phalanges; 7, extenseur propre des trois doigts externes; 8, fléchisseur interne du métacarpe (grand palmaire); 9, massulo-huméral; 10, 11, long et court fléchisseurs de l'avant-bras.

C, région postérieure profonde : 1, rond pronateur; 2, carré pronateur; 3, portion cubitale du perforant; 4, portion radiale du même (long fléchisseur du ponce); 5, tendon terminal du même; 6, tendon du palmaire grêle (division du perforant); 7, extenseur antérieur du métacarpe; 8, long supinateur; 9, insertion épitrochléenne des muscles perforant, fléchisseur oblique et fléchisseur interne du métacarpe; 10, insertion scaphoïdienne du fléchisseur oblique; 11, insertion sus-carpienne du même; 12, tendon terminal du fléchisseur interne; 13, extenseur propre des doigts externes; 14, carpo-radial; 15, tendon des extenseurs de l'avant-bras.

D, région postérieure superficielle et muscles propres au pied ou à la main : 1, perforant; 1', son tendon coupé à son passage derrière la gaine carpienne; 2, etc., ses branches terminales; 3, perforant; 3', son tendon coupé après sa sortie de la gaine carpienne; 4, etc., ses branches terminales; 5, tendon du fléchisseur interne du métacarpe; 6, fléchisseur oblique (cubital antérieur); 7, extrémité inférieure du long supinateur; 8, tendon terminal de l'extenseur oblique du métacarpe; 9, court abducteur du ponce; 10, opposant du ponce; 11, court fléchisseur du ponce; 12, abducteur du ponce transféré, chez le chien, en abducteur de l'index; 13, court fléchisseur du petit doigt; 14, adducteur du petit doigt; 15, opposant du petit doigt; 16, 17, muscles interosseux métacarpiens — a, b, c, brides qui maintiennent les tendons fléchisseurs sur les articulations métacarpo-phalangiennes, en bornant l'écartement des doigts, et dont l'ensemble représente, à l'état de vestige, l'apophyse palmaire de l'homme.

son existence dans le chien. C'est à tort; car nos recherches nous ont démontré qu'il existe dans toutes les races, d'une manière plus ou moins évidente.

C'est une bandelette très-déliée située en avant et en dedans de l'extenseur antérieur du métacarpe, prenant son origine, avec ce muscle, sur la crête qui borde en arrière la gouttière de torsion de l'humérus, et se terminant en dedans de l'extrémité inférieure du radius par des fibres charnues et aponévrotiques. Ce petit muscle ne peut avoir qu'une influence fort bornée sur les mouvements des os de l'avant-bras, à cause de son faible volume. Il ne saurait, du reste, malgré son nom, agir dans la supination.

3° Court supinateur (fig. 111 B, 2).

Muscle triangulaire et légèrement rayonné, caché sous l'extenseur antérieur du métacarpe et l'extenseur commun des doigts. Il prend son origine dans la petite fossette située en dehors de la surface articulaire inférieure humérale, par un tendon aplati confondu avec le ligament latéral externe de l'articulation du coude. Il se termine en haut de la face antérieure du radius et même sur le côté interne de cet os, par l'extrémité inférieure de ses fibres charnues. Recouvert par les deux muscles cités plus haut, il recouvre l'articulation du coude et l'os qui reçoit son insertion. On doit le considérer, chez les Carnassiers, comme le principal agent du mouvement supinateur. Il fait donc pivoter le radius sur le cubitus, de manière à tourner en dehors la face antérieure du premier os.

4° Rond pronateur (fig. 111 B, 1; C, 1).

Situé en dedans et en haut de l'avant-bras, entre le grand palmaire ou le fléchisseur interne du métacarpe et l'extenseur antérieur du même rayon, le rond pronateur est un muscle épais et court, qui prend son origine sur la petite tubérosité épitrochléenne de l'humérus, et qui se termine au côté interne du radius par des fibres aponévrotiques.

5° Carré pronateur (fig. 111 C, 2).

Ce muscle, d'une disposition très-simple, est immédiatement situé en arrière des os de l'avant-bras, sous les masses musculaires de la région anti-brachiale postérieure. Il s'étend depuis l'insertion des fléchisseurs de l'avant-bras jusque auprès du carpe, et se trouve formé de fibres transversales qui se portent directement du cubitus au radius. Ce n'est donc plus, comme chez l'homme, un muscle carré attaché seulement sur le quart inférieur de ces deux os.

Les deux pronateurs sont les antagonistes du court supinateur, c'est-à-dire qu'ils ramènent en avant la face antérieure du radius et du métacarpe.

COMPARAISON DES MUSCLES DE L'AVANT-BRAS DE L'HOMME AVEC CEUX DES ANIMAUX.

Tous les muscles de l'avant-bras de l'homme sont plus ou moins parfaitement représentés dans l'avant-bras des animaux carnassiers.

Chez l'homme, on décrit ces muscles en plaçant l'avant-bras dans la supination, et on les divise en trois régions : région antérieure, région externe et région postérieure.

A. Région antérieure.

Elle comprend huit muscles :

1° Le *roncl pronateur*, absent chez les animaux, sauf les carnassiers. Ce muscle forme la saillie interne oblique du pli du coude. Il part de l'épitrôclée et de l'apophyse coronoïde du cubitus, pour se terminer sur le tiers moyen de la face externe du radius.

2° Le *grand palmaire*, qui répond au fléchisseur interne du métacarpe du cheval. Situé en dedans du précédent, il s'attache, en haut, sur l'épitrôclée ; en bas, sur la base du deuxième métacarpien. Il est surtout fléchisseur de la main.

3° Le *palmaire grêle*, dont l'existence n'est pas constante, et qui est figuré, chez le chien, par une portion du fléchisseur profond des phalanges.

4° Le *fléchisseur superficiel* ou *perforé* possède deux plans de fibres charnues. Le plan superficiel est destiné aux tendons du médus et de l'annulaire ; le plan profond aux tendons de l'index et du petit doigt. Ces tendons se fixent sur les deuxième phalanges des doigts indiqués.

5° Le *cubital antérieur* rappelle le fléchisseur oblique du métacarpe du cheval. Il s'insère, en haut, à l'épitrôclée et à l'olécrâne ; en bas, sur le pisiforme. Son action se transmet, par une bride fibreuse, de cet os, au cinquième métacarpien. Il fléchit la main en l'inclinant en dedans.

6° Le *fléchisseur profond* ou *perforant* se décompose en deux faisceaux : l'un, interne, pour le petit doigt, l'annulaire et le médus ; l'autre, externe, pour l'index. Les trois premiers tendons sont d'abord réunis les uns aux autres par des brides fibreuses ; ils traversent tous une gaine formée par le perforé.

7° Le *fléchisseur propre du pouce*, représenté chez le chien par la portion radiale du perforant. Il s'attache, d'une part, aux trois quarts supérieurs de la face antérieure du radius, à l'aponévrose interosseuse et à l'apophyse coronoïde du cubitus, d'autre part, à la deuxième phalange du pouce.

8° Le *carré pronateur*, muscle épais, quadrilatère, à fibres transversales, situé à la partie profonde et inférieure de l'avant-bras. Le même muscle, chez le chien, est beaucoup plus étendu dans le sens de la longueur du membre.

B. Région externe.

Les muscles de cette région sont au nombre de quatre, dont deux, les *supinateurs*, ne sont représentés que dans les animaux carnassiers :

1° Le *long supinateur* forme la saillie externe du pli du coude. Il s'attache au tiers inférieur du bord externe de l'humérus, et à la base de l'apophyse styloïde du radius. Il est fléchisseur de l'avant-bras et non supinateur, comme l'indique son nom.

2° Le *premier radial externe* est représenté par une portion de l'extenseur antérieur du métacarpe des animaux. Il commence à la partie inférieure du bord externe de l'humérus, et se termine à la partie postérieure de la base du deuxième métacarpien.

3° Le *deuxième radial externe*, également représenté par une portion de l'extenseur antérieur du métacarpe, se termine sur la base du troisième métacarpien.

4° Le *court supinateur*, muscle enroulé autour du tiers supérieur du radius et qui est l'agent essentiel de la supination.

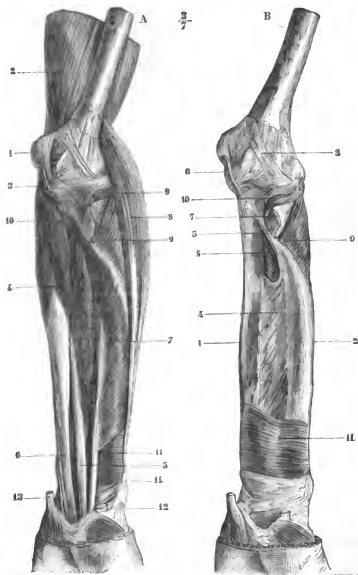

FIG. 112. — Muscles de la région antérieure de l'avant-bras de l'homme, partie profonde (*).

(*) A, première couche : 1, épitrochlée; 2, triceps; 3, insertion coupée du fléchisseur superficiel; 4, fléchisseur profond; 5, faisceau de l'extenseur; 6, faisceau des trois derniers doigts; 7, fléchisseur propre du ponce; 8, deuxième radial externe; 9, court supinateur; 10, tendon du biceps; 11, carré pronateur; 12, tendon du grand palmaire; 13, tendon du cubital antérieur; 14, tendon du long abducteur du ponce.

B, seconde couche : 1, cubitus; 2, radius; 3, partie antérieure de la capsule articulaire du coude; 4, membrane inter-osseuse; 5, corde de Weiblerbit; 6, insertion coupée du fléchisseur superficiel; 7, tendon du biceps; 8, 9, 10, court supinateur; 11, carré pronateur.

C. Région postérieure.

Les muscles de cette région, divisibles en deux conches, sont :

1° *L'extenseur commun des doigts* (extenseur antérieur des phalanges du cheval) divisé en quatre branches tendineuses qui se rendent aux doigts, moins le ponce.

2° *L'extenseur propre du petit doigt*, dont le tendon se réunit à la branche de l'extenseur commun qui se rend à l'auriculaire. (Extenseur latéral des animaux.)

3° *Le cubital postérieur*, répondant au fléchisseur externe du métacarpe du cheval. Il se rend de l'épicondyle à l'extrémité supérieure du cinquième métacarpien.

4° *Le long abducteur du pouce*, rappelé par une portion de l'extenseur oblique du métacarpe des animaux; ce muscle s'attache à la face postérieure du cubitus et du radius et à l'extrémité supérieure du premier métacarpien.

5° *Le court extenseur du pouce*, qui est représenté aussi, chez les animaux, par une portion de l'extenseur oblique du métacarpe.

6° *Le long extenseur du pouce*, qui part du cubitus et se fixe à la deuxième phalange du pouce. Ce muscle limite, en dedans, l'excavation dite *tabatière anatomique*.

7° *L'extenseur propre de l'index*, dont le tendon se confond avec la branche de l'extenseur commun destiné à ce doigt.

Ces deux derniers muscles, confondus chez le chien, n'existent qu'à l'état de vestiges chez les autres animaux.

Nous ne dirons rien de l'*ancone*, placé dans la région anti-brachiale par les anthropologistes et que nous avons décrit dans la région brachiale postérieure.

MUSCLES DU PIED ANTÉRIEUR OU DE LA MAIN.

Nous les ferons connaître successivement chez les Carnassiers, le Porc, les Solipèdes et les Ruminants.

A. Muscles du pied antérieur ou de la main chez les Carnassiers.

Tous les muscles de la main de l'homme se retrouvent dans la main des carnassiers, les uns parfaitement développés, les autres tout à fait rudimentaires. Ces muscles sont : 1° le court abducteur du pouce; 2° l'opposant du pouce; 3° le court fléchisseur du pouce; 4° un adducteur de l'index (adducteur du pouce de l'homme); 5° le palmaire cutané; 6° l'adducteur du petit doigt; 7° le court fléchisseur du petit doigt; 8° l'opposant du petit doigt; 9° trois lombricaux; 10° quatre interosseux métacarpiens.

1° Court abducteur du pouce (fig. 111 D, 9).

C'est un muscle avorté, comme le doigt qu'il est chargé de mouvoir, situé derrière le métacarpien du pouce, et formé de faisceaux charnus très-pâles qui se continuent inférieurement par quelques fibres tendineuses. Il prend son origine à l'arcade carpienne, et se termine sur le métacarpien du pouce, ainsi qu'au côté externe (1) de l'extrémité supérieure de la première phalange. Il est à la fois fléchisseur et abducteur du pouce.

2° Opposant du pouce (fig. 111 D, 10).

Vestige du muscle épais et court qui porte le même nom chez l'homme, l'opposant

(1) Nous rappellerons que la position des doigts est considérée par rapport à l'axe de la main, c'est-à-dire la ligne médiane qui sépare le médius de l'annulaire.

du pouce des Carnassiers se trouve placé en dessous et en dedans du précédent, dans une direction légèrement oblique en bas et en dehors. Pâle et presque entièrement charnu, il s'attache, d'une part, au ligament postérieur du carpe, d'autre part, au métacarpien du pouce. Il est impropre à produire l'opposition du pouce, puisque la conformation de ce doigt, chez les Carnassiers, ne lui permet pas de se prêter à ce mouvement; mais il ramène le pouce vers l'axe de la main : c'est donc un adducteur.

3° Court fléchisseur du pouce (fig. 111 D, 11).

Très-petit muscle plus foncé en couleur que les deux premiers; situé entre le précédent, l'adducteur de l'index et le quatrième interosseux; fixé par son extrémité supérieure dans l'épaisseur du ligament carpien postérieur; attaché par en bas au côté interne de l'extrémité supérieure de la première phalange. Il imprime au pouce un mouvement de flexion assez étendu.

4° Adducteur de l'index (fig. 111 D, 12).

Synonymie : Adducteur du pouce chez l'homme.

Allongé, prismatique et déprimé d'un côté à l'autre, compris entre le troisième et le quatrième interosseux, et caché sous la portion tendineuse du fléchisseur commun des doigts, ce muscle s'attache supérieurement au ligament carpien postérieur avec le troisième interosseux. Il se fixe inférieurement, au moyen d'un petit tendon aplati, en dedans et en haut de la première phalange de l'index. Nous le regardons comme l'adducteur du pouce de l'homme, transformé en adducteur de l'index, à cause de l'atrophie du cinquième doigt.

5° Palmar cutané.

Noyau musculo-graisseux épais et hémisphérique, formant la base du tubercule extérieur qui existe en arrière du carpe. Il adhère intimement à la peau par sa face superficielle, et semble s'attacher profondément sur l'apophyse qui recouvre les muscles de la main.

6° Adducteur du petit doigt (fig. 111 D, 14).

Ce muscle, situé superficiellement en dehors et en arrière du métacarpien externe, se compose d'un corps charnu rose, épais, conoïde, concave sur sa face antérieure, convexe sur la postérieure, et d'un long tendon, mince et aplati, qui succède à l'extrémité inférieure du corps charnu.

Il s'attache, par l'extrémité supérieure de ce dernier, sur l'os sus-carpien. Le tendon se termine en dehors de l'extrémité supérieure de la première phalange du petit doigt.

Ce muscle écarte le petit doigt de l'axe de la main; c'est donc un abducteur et non pas un adducteur, comme son nom semble l'indiquer. Ce nom lui a été donné, chez l'homme, parce qu'on a considéré la main en supination, position dans laquelle il est effectivement adducteur par rapport au plan médian du corps. Si nous lui avons conservé ce nom, c'est pour ne pas apporter un nouvel élément de confusion dans une nomenclature déjà trop compliquée.

7° Court fléchisseur du petit doigt (fig. 111 D, 13).

Situé en dedans du précédent, dans une direction légèrement oblique de haut en bas et de dedans en dehors, aplati d'avant en arrière, triangulaire et presque entièrement charnu, ce muscle prend son origine sur un ligament qui unit l'os crochu à la région métacarpienne, et se termine inférieurement sur le tendon de l'adducteur, dont il est congénère. Il peut cependant concourir à la flexion du petit doigt, mais dans des limites fort restreintes.

8° Opposant du petit doigt (fig. 111 D, 15).

Muscle allongé de haut en bas, aplati d'avant en arrière, situé sous les tendons perforants, en arrière du deuxième interosseux, dans une direction légèrement oblique en bas et en dehors. Il prend son origine sur le ligament postérieur du carpe, et se termine en dedans de l'extrémité supérieure de la première phalange du doigt externe par un petit tendon. Il joue le rôle d'un adducteur, c'est-à-dire qu'il ramène le petit doigt vers l'axe de la main.

9° Lombricaux.

Ces petits muscles, qui doivent leur nom à leur ressemblance avec des lombrics ou vers de terre, sont au nombre de trois seulement chez les carnassiers. Ils occupent les intervalles situés entre les quatre branches principales du tendon perforant, sur lequel ils prennent leur origine; puis ils vont se terminer, par une petite languette fibreuse, sur les tendons extenseurs des trois doigts externes. Il est souvent impossible de les suivre jusque-là; on les voit alors s'arrêter en dedans et en haut de la première phalange des doigts auxquels ils sont destinés.

On ne peut déterminer rigoureusement, chez les Carnassiers, les usages que ces petits muscles remplissent.

10° Interosseux métacarpiens (fig. 111 D, 16, 16).

Ce sont quatre faisceaux musculieux épais et prismatiques, allongés de haut en bas, bifides à leur extrémité inférieure, placés parallèlement les uns à côté des autres, en avant des tendons fléchisseurs, dont ils sont séparés par une légère couche aponévrotique, et en arrière des quatre grands métacarpiens.

Ils prennent leur origine sur la face postérieure et les faces latérales de ces derniers os, ainsi que sur les ligaments carpien postérieur et intermétacarpiens. Chacun d'eux se termine, par les deux branches de son extrémité inférieure, sur les grands sésamoïdes du doigt auquel il correspond. Puis ces deux branches se continuent l'une et l'autre par un petit tendon, qui va se réunir au principal tendon extenseur du doigt.

Ces muscles s'opposent à l'extension exagérée des doigts pendant la station; ils les fléchissent sur les métacarpiens; et ils maintiennent les tendons extenseurs sur la face antérieure des phalanges.

B. *Muscles du pied antérieur chez le Porc.*

Nous trouvons signalés dans les notes que nous avons rassemblées sur la myologie de cet animal :

1° Un muscle qui prend son origine dans l'épaisseur du ligament métacarpo-sus-carpien, et qui se termine sur le tendon de l'extenseur propre du petit doigt externe, par une languette fibreuse unie avec le faisceau externe du premier interosseux; il s'attache aussi sur le sésamoïde externe. C'est vraisemblablement le représentant du *court fléchisseur du petit doigt* de l'homme et des Carnassiers.

2° Un seul *lombrical* très-volumineux, fixé, d'une part, sur le tendon perforant, d'autre part, sur le tendon extenseur propre du petit doigt interne (index), où il se comporte comme le muscle précédent.

3° Quatre *interosseux métacarpiens*, semblables à ceux du chieu, et dont les languettes terminales s'unissent aux tendons extenseurs propres. Les interosseux des deux petits doigts sont non-seulement divisés à leur extrémité inférieure, mais partagés dans toute leur étendue en deux faisceaux bien distincts, l'un superficiel et externe, l'autre profond et interne. La membrane fibreuse qui recouvre ces muscles et qui les sépare des tendons perforants est beaucoup plus épaisse que dans les Carnassiers.

C. Muscles du pied antérieur chez les Solipèdes.

Les Solipèdes n'offrent à décrire que deux *lombricaux* et deux *interosseux métacarpiens*.

1° Les *lombricaux* prennent leur origine à droite et à gauche du tendon perforant, et au-dessus de l'anneau sésamoïdien du perforé. Ils se terminent l'un et l'autre par un tendon grêle. Ce tendon se perd dans la lame fibreuse qui enveloppe le coussinet plastique de l'ergot.

2° Les *interosseux* ont été considérés à tort comme des muscles lombricaux, par les anatomistes vétérinaires français, qui les ont décrits sous le nom de *lombricaux supérieurs* ou *grands lombricaux*. Situés en dedans des métacarpiens rudimentaires, ces deux petits muscles sont formés d'un corps charnu très-délicat, noyé dans le tissu fibreux qui entoure la tête des métacarpiens, et d'un long tendon, qui descend sur l'articulation métacarpo-phalangienne, pour se confondre avec la bride fournie à l'extenseur antérieur des phalanges par le ligament suspenseur du boulet. Quelquefois ce tendon s'unit directement à l'un des extenseurs des phalanges.

Ces deux muscles représentent les interosseux des doigts latéraux. Quant à ceux du doigt médian, ils sont transformés, comme on l'a déjà vu, en une lanière fibreuse qui constitue le ligament suspenseur du boulet.

D. Muscles du pied antérieur chez les Ruminants.

Ces animaux ne possèdent aucun muscle proprement dit dans la région du pied. On ne rencontre effectivement chez eux que le ligament suspenseur du boulet, c'est-à-dire les interosseux des deux doigts complets.

COMPARAISON DES MUSCLES DE LA MAIN DE L'HOMME AVEC CEUX DES ANIMAUX.

Les muscles de la main de l'homme sont nombreux et bien développés, en raison de l'étendue et de la variété des mouvements de ses diverses parties. On les divise en trois groupes : le groupe externe ou groupe de l'*éminence thénar*, affecté aux mouvements du ponce; le groupe interne ou de l'*éminence hypothénar*, pour les mouvements du petit doigt; le groupe moyen, occupant les espaces métacarpiens, qui comprend

les *muscles interosseux*. En outre, on trouve dans la main un muscle sous-cutané, le palmaire cutané.

Le *palmaire cutané* occupe les deux tiers de l'éminence hypothénar; ses fibres sont dirigées de haut en bas et de dehors en dedans. Il fronce la peau du bord cubital de la main.

A. Muscles de l'éminence thénar.

Ces muscles, presque tous représentés chez le chien, sont :

1° Le *court abducteur du pouce*, dont les fibres, partant de la partie inférieure de l'aponévrose antibrachiale, de l'apophyse du trapèze et du scaphoïde, sont suivies d'un tendon qui s'insère à l'extrémité supérieure de la première phalange du pouce.

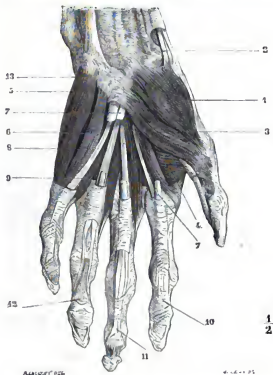

FIG. 413. — Muscles de la main de l'homme, couche superficielle (*).

2° L'*opposant du pouce*, qui se porte de la partie antérieure du trapèze au bord externe et près de la face antérieure du premier métacarpien.

3° Le *court fléchisseur du pouce*, muscle voisin du précédent et qui se décompose en deux séries de fibres: les unes profondes, les autres superficielles.

4° Le *court adducteur du pouce*, muscle triangulaire qui remplit la moitié externe

(*) 1, court abducteur du pouce; 2, tendon du long abducteur du pouce; 3, court fléchisseur du pouce; 4, court adducteur du pouce; 5, abducteur du petit doigt; 6, court fléchisseur du petit doigt; 7, tendons du fléchisseur superficiel, coupés; 8, tendons du fléchisseur profond; 9, lombricaux; 10, base des fléchisseurs; 11, tendon du fléchisseur profond; 12, tendon du fléchisseur superficiel; 13, ligament annulaire antérieur du carpe. (Beaunis et Bouchard.)

du creux palmaire. Il s'attache au grand os, sur toute la longueur du troisième métacarpien, et, par un tendon, au sésamoïde et à la tubérosité interne et supérieure de la première phalange du pouce.

B. *Muscles de l'éminence hypothénar.*

Ces muscles sont : 1° *l'abducteur du petit doigt*, petit corps charnu fusiforme, qui s'attache en haut au pisiforme, en bas à la partie supérieure et interne de la première phalange.

2° *Le court fléchisseur du petit doigt*, situé en dehors du précédent, fixé, d'une part, à l'apophyse de l'os crochu, et, d'autre part, à la partie interne de la première phalange.

3° *L'opposant du petit doigt*, muscle triangulaire, situé au-dessous du précédent. Il s'insère à l'apophyse de l'os crochu, puis au bord interne du cinquième métacarpien et à la partie voisine de sa face antérieure.

C. *Muscles interosseux.*

« Les muscles interosseux sont situés dans chaque espace interosseux, au nombre de deux par espace, et divisés en *dorsaux* et *palmaires*. Comme il y a quatre espaces interosseux, il devrait y avoir huit muscles interosseux ; mais on élimine habituellement le muscle court adducteur du pouce, à cause de ses insertions spéciales, ce qui réduit à sept le chiffre total des interosseux : quatre dorsaux, trois palmaires.

« Ces petits muscles vont des faces latérales des métacarpiens à la partie latérale et supérieure des premières phalanges ; par leur contraction, ils inclinent latéralement ces phalanges, et, par suite, portent le doigt correspondant en dedans et en dehors. »

Ajoutons un mot sur les muscles *lombricaux*, qui sont de petits faisceaux charnus et tendineux, annexés aux tendons du fléchisseur profond des phalanges, et dont les tendons se terminent sur le côté externe des quatre derniers doigts en se confondant avec les interosseux.

ART. III. — MUSCLES DES MEMBRES POSTÉRIEURS.

Ils forment quatre groupes principaux : les muscles de la croupe, de la cuisse, de la jambe et du pied.

MUSCLES DE LA CROUPE OU RÉGION FESSIÈRE.

Cette région se compose de trois muscles superposés, appliqués sur l'ilium, et distingués, eu égard à leur situation relative, sous les noms de *fessier superficiel*, *fessier moyen* et *fessier profond* (1).

Ils sont recouverts d'un épais fascia fibreux, prolongement de l'aponévrose du grand dorsal, lequel fascia se continue lui-même en arrière sur les muscles de la région crurale postérieure, et se confond avec le feuillet superficiel du fascia lata. Cette *aponévrose fessière* s'insère sur l'angle externe de l'ilium et sur l'épine sus-sacrée. Elle donne attache par sa face profonde à plusieurs faisceaux des fessiers superficiel et moyen.

(1) Voyez la note de la page 192, où l'emploi de ces nouvelles dénominations se trouve justifié.

Préparation. — 1° Placer l'animal sur le côté, ou bien encore en deuxième position. 2° Dépouiller la région pour mettre à nu l'aponévrose fessière dont on étudiera l'étendue, les attaches, les rapports. 3° Enlever ensuite cette aponévrose, pour découvrir la pointe antérieure du fessier moyen et la portion charnue du fessier superficiel; pour préparer la portion aponévrotique de ce dernier muscle, on détachera avec le scalpel l'insertion sacro-sciatique du long vaste, et on la renversera par en bas. 4° Couper le fessier superficiel, près de son insertion fémorale, et le rabattre sur l'épine sacrée, afin de mettre en évidence la face externe du fessier moyen ou principal. 5° Inciser ce muscle près de ses insertions fémorales, respecter ces insertions et enlever la masse entière du muscle, en observant la nature de ses rapports avec les parties qu'il recouvre; le fessier profond, ou petit fessier, apparaît alors sous les yeux et peut être convenablement étudié.

1° Fessier superficiel (fig. 114, 2).

Synonymie : Moyen ilio-trochantérien (Gir.). — Petit fessier (Bourg.). — Moyen fessier (Lafosse et Rigot). — Grand fessier chez l'homme.

Composition. Situation. — Ce muscle se compose d'une portion charnue, située sous l'aponévrose fessière, et d'une portion aponévrotique, entièrement cachée par la partie antérieure du long vaste.

Forme et structure. — La portion charnue est triangulaire, et partagée le plus souvent en deux branches, l'une externe, l'autre interne, par une échancrure qui entame profondément son bord supérieur. Ses faisceaux constituants, très-gros, très-lâchement unis les uns aux autres, se dirigent tous en arrière et en bas, pour converger sur un tendon aplati qui termine l'angle inférieur du muscle. — L'aponévrose, également triangulaire, se confond, en avant, avec le bord postérieur de la portion charnue et de son tendon terminal; elle dégénère en tissu cellulaire à son bord interne et supérieur.

Attaches. — Ce muscle prend son insertion fixe : 1° sur la face interne de l'aponévrose fessière, par l'extrémité supérieure de ses faisceaux charnus (1); 2° sur l'angle postérieur externe de l'ischium et sur le ligament ischiatique, par le bord interne de sa portion aponévrotique. — Il opère son insertion mobile, au moyen de son tendon terminal, sur la crête sous-trochantérienne ou troisième trochanter.

Rapports. — En dehors, avec l'aponévrose fessière et la portion antérieure du long vaste. En dedans, avec le fessier moyen; par son bord antérieur, avec le fascia lata qui s'unit étroitement avec lui.

Usages. — Ce muscle a été considéré, avec raison, par Lafosse, comme abducteur de la cuisse. Bourgelat le regardait à tort comme extenseur. Girard et Rigot ont répété cette erreur. M. Lecoq (2) a prouvé que ce muscle produit plutôt la flexion que l'extension.

2° Fessier moyen (fig. 114, 1).

Synonymie : Grand ilio-trochantérien (Gir.). — Grand fessier (Bourg., Laf., Rig., etc.). — Moyen fessier chez l'homme.

Volume. Situation. — Ce muscle, le plus gros des fessiers, présente un volume considérable, et se trouve appliqué sur la fosse iliale, le ligament sacro-sciatique et l'ilio-spinal.

Forme et structure. — Il est allongé d'avant en arrière, large et très-épais dans son milieu, prolongé en avant par une pointe amincie, et terminé en arrière par trois branches d'insertion, deux tendineuses et une musculieuse. Les faisceaux charnus qui en-

(1) Nous avons pu nous convaincre souvent qu'aucun des faisceaux du fessier superficiel ne procède directement de l'ilium ou de l'épine sacrée.

(2) Loc. cit.

trent dans sa composition sont généralement fort gros et plus ou moins longs; tons viennent converger sur les insertions postérieures du muscle.

Attaches. — 1° Par l'extrémité supérieure ou antérieure des faisceaux musculaux, sur la face interne de l'aponévrose fessière, sur l'aponévrose de la masse commune, sur la face supérieure et les deux angles antérieurs de l'ilium, sur les deux ligaments ilio-sacrés et sur une petite portion du ligament sacro-sciatique. — 2° Sur le trochanter, par ses trois branches postérieures. La première, ou la médiane, est un gros tendon arrondi fixé sur le sommet. L'antérieure est formée par un second tendon, large, mince et aplati, qui s'arrête sur la crête, après avoir glissé sur la convexité. La postérieure représente une petite languette charnue triangulaire, aponévrotique à son bord antérieur, au moyen duquel elle s'attache en arrière du trochanter; cette languette représente le muscle *pyramidal* de l'homme.



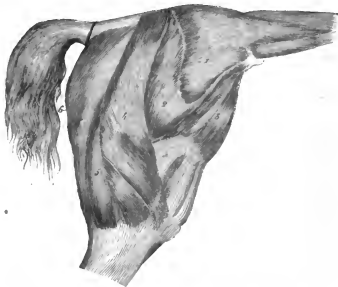

FIG. 114. — Muscles superficiels de la croupe et de la cuisse du cheval (*).

Rapports. — Recouvert par l'aponévrose fessière et par le fessier superficiel, ce muscle recouvre l'excavation de la masse commune qui reçoit sa pointe antérieure, la fosse iliale, le petit fessier, les ligaments ilio-sacré et sacro-sciatique, les nerfs sciatiques, les nerfs et les vaisseaux fessiers. Près de l'angle externe de l'ilium, il est accolé au fascia lata et au psoas iliaque, qui s'unissent étroitement avec lui.

Usages. — Quand son point fixe est supérieur, il étend la cuisse et la porte dans l'abduction. S'il prend son appui au fémur, il fait basculer le bassin sur l'extrémité supérieure de cet os, et concourt à l'exécution du *cabrer*. Il agit dans le premier cas par un levier du premier genre, dans le second par un levier inter-puissant ou du troisième genre.

(*) 1, fessier moyen; 2, fessier superficiel; 3, muscle du fascia lata; 4, portion antérieure du long vaste; 5, portion postérieure du même; 6, demi-tendineux; 6, demi-membraneux.

3° Fessier profond (fig. 116, 5).

Synonymie. — Petit ilio-trochantérique (Gir.). — *Moyen fessier* (Bourq.). — Petit fessier (Laf. et Big.). — Petit fessier des anthropomistes.

Forme. Situation. — Petit muscle court, épais, quadrilatère, aplati de dessus en dessous, situé sous le précédent, au-dessus de l'articulation coxo-fémorale.

Structure et attaches. — Il se compose de faisceaux volumineux, charnus et tendineux, qui partent du col de l'ilium et de la crête sus-cotyloïdienne, et qui se dirigent en dehors et en arrière pour se terminer en dedans de la convexité du trochanter.

Rapports. — Sa face supérieure répond au fessier moyen; l'inférieure recouvre l'articulation coxo-fémorale et adhère assez fortement à la capsule fibreuse de cette jointure; cette même face se trouve séparée du grêle antérieur de la cuisse et de l'origine du droit antérieur par un feuillet fibreux très-résistant, qui s'étend du bord externe de l'ilium à la base du trochanter. Son bord postérieur est en rapport avec le jumeau antérieur du bassin.

Usages. — C'est l'abducteur de la cuisse par excellence; il est aussi accessoirement rotateur du fémur en dedans.

CARACTÈRES DIFFÉRENTIELS DES MUSCLES DE LA RÉGION FESSIÈRE DANS LES ANIMAUX
AUTRES QUE LES SOLIPÈDES.

Chez les **Ruminants** et le **Porc**, les muscles fessiers se ressemblent beaucoup, mais diffèrent sensiblement de ceux des solipèdes. En effet, le *fessier superficiel* ne forme qu'un seul et même muscle avec le long vaste; le *fessier moyen*, moins épais que chez le cheval, se prolonge moins en avant sur l'ilio-spinal; et, au contraire, le *fessier profond*, plus développé que dans le cheval, se partage facilement en deux portions dont Rigot a fait deux fessiers distincts. Chez le **Dromadaire**, le fessier moyen ne dépasse pas en avant le bord de l'ilium.

Dans les **Carnassiers**, le *fessier superficiel* est volumineux; il procède du sacrum, et se termine, par une apouévrose, au-dessous et en arrière du trochanter. Cette apouévrose reçoit, en avant, une petite bandelette charnue qui naît par des fibres tendineuses, de la surface du fessier moyen, près de l'angle externe de l'ilium, et qui rappelle la branche externe du fessier superficiel du cheval. Chez ces mêmes animaux, le *fessier moyen* ne dépasse point en avant le bord lombaire de l'ilium, et se termine en arrière par une seule branche.

COMPARAISON DES MUSCLES FESSIERS DE L'HOMME AVEC CEUX DES ANIMAUX.

Les muscles fessiers sont distingués, eu égard à leur volume, en grand, moyen et petit fessiers. (Voy. la note de la page 192.)

Le *grand fessier* répond au fessier superficiel des animaux.

Le *moyen fessier*, au fessier moyen des solipèdes.

Le *petit fessier*, au fessier profond.

Le *moyen fessier* ne dépasse pas, en avant, la crête de l'os iliaque. (Voy. fig. 118.)

Quant au *grand fessier*, il s'insère, en dedans, sur le sacrum et le coccyx; en bas, sur la bifurcation externe de la ligne âpre, depuis le trochanter jusqu'au tiers moyen du fémur.

MUSCLES DE LA CUISSE.

On les a divisés en trois régions secondaires qui sont : la *région crurale antérieure* ou *rotulienne*, la *région crurale postérieure* et la *région crurale interne*.

A. Région crurale antérieure ou rotulienne.

Cette région comprend trois muscles situés en avant du fémur : le *muscle du fascia lata*, le *triceps crural* et le *grêle antérieur de la cuisse*.

Préparation. — 1° Placer le sujet en première position. 2° Étudier le fascia lata immédiatement après avoir dépouillé la région. 3° Enlever ce muscle avec le fessier superficiel, le long vaste, le demi-tendineux, le demi-membraneux, les deux adducteurs de la jambe, le pectiné et les deux adducteurs de la cuisse, pour mettre à découvert les trois portions du triceps. Séparer ces trois portions musculaires l'une de l'autre en procédant par en haut, où l'adhérence entre elles est à peu près nulle. Disséquer en même temps le grêle antérieur.

1° Muscle du fascia lata (fig. 114, 3).

Synonymie : Ilio-sponévrotique (Gir.).

Forme. Situation. — Muscle plat et triangulaire, situé en avant du fessier superficiel et en dehors du vaste externe.

Structure et attaches. — Il comprend : 1° une portion charnue flabelliforme, revêtue sur ses faces de fibres tendineuses, et attachée supérieurement sur l'angle externe de l'ilium; 2° une aponévrose dite *fascia lata* continue avec le bord inférieur de la portion charnue, et divisée bientôt en deux feuillets superposés, l'un superficiel, l'autre profond. Celui-ci s'insinue entre le long vaste et le vaste externe, se réunit au tendon terminal du fessier superficiel et s'insère au bord externe du fémur. Le premier, qui semble se diviser lui-même en deux lames, se répand, en dehors, sur le long vaste, où il se confond avec l'aponévrose fessière, en dedans, sur les muscles cruraux internes, pour s'unir à l'aponévrose fémorale. Par en bas, il se prolonge jusqu'à la rotule, sur laquelle il se fixe; il descend même au-dessous de cet os, pour aller rejoindre l'aponévrose terminale de la branche postérieure du long vaste.

Rapports. — En dehors, avec la peau; en dedans, avec le vaste externe, le droit antérieur et le psoas iliaque; en arrière, avec les fessiers superficiel et moyen. En avant, ce muscle répond à un paquet de ganglions lymphatiques, et reçoit sur son aponévrose l'insertion du pannicule charnu.

Usages. — Il fléchit le fémur, en élevant le membre postérieur tout entier, et il tend l'aponévrose qui le termine.

2° Triceps crural (1).

Muscle énorme appliqué contre la face antérieure et les faces latérales du fémur, composé de trois portions qui sont peu distinctes les unes des autres dans la plus grande partie de leur étendue, et que nous décrirons isolément sous les noms de *droit antérieur*, *vaste externe*, *vaste interne*.

A. DROIT ANTÉRIEUR DE LA CUISSE OU PORTION MOYENNE DU TRICEPS (*ilio-rotulien* de Girard) (fig. 122, 1). — Ce muscle, enclavé entre les deux portions laté-

(1) A l'exemple de M. Cruveilhier, nous décrivons sous ce nom le triceps crural des anciens anatomistes et le droit antérieur de la cuisse.

rales du triceps, s'étend de l'angle cotyloïdien de l'ilium à la rotule, dans une direction légèrement oblique d'arrière en avant et de haut en bas.

Forme. Structure. — Allongé, épais et fusiforme, le droit antérieur offre, à son extrémité supérieure, deux branches tendineuses courtes et aplaties; sa partie moyenne est formée de fibres charnues d'un rouge pâle, très-serrées les unes contre les autres, et entreconcépées de quelques intersections; son extrémité inférieure est enveloppée par un vaste cône aponévrotique.

Attaches. — Il prend son origine, par les deux branches de son extrémité supérieure, sur les empreintes qui surmontent en avant et en dehors le sourcil de la cavité cotyloïde. — Il se termine, par son extrémité inférieure, sur la face antérieure de la rotule.

Rapports. — En dehors, en dedans et en arrière, avec les deux autres portions du triceps; en avant, avec le muscle du fascia lata. Son extrémité supérieure, comprise entre l'iliaque et le fessier profond, se trouve séparée de la capsule coxo-fémorale par un petit coussinet adipeux qui s'insinue entre les deux branches du muscle.

Usages. — Extenseur de la jambe et fléchisseur de la cuisse.

B. VASTE EXTERNE (fig. 120, 1). — *Forme. Étendue. Situation.* — C'est une masse musculaire épaisse et large, aplatie d'un côté à l'autre, étendue de l'extrémité supérieure du fémur à la rotule, et située en dehors du droit antérieur.

Structure et attaches. — Les faisceaux qui composent ce muscle sont entremêlés de fortes lames tendineuses. Ils prennent leur origine sur toute la face externe du fémur et sur la moitié externe de sa face antérieure; puis ils se dirigent en avant et en bas, pour se terminer soit sur le droit antérieur, soit sur la face supérieure et le côté externe de la rotule.

Rapports. — En dehors, avec le fascia lata et le fessier superficiel; en dedans, avec le droit antérieur, et le vaste interne, qui se confond avec lui de la manière la plus intime, excepté vers l'extrémité supérieure du fémur, où les deux muscles sont assez bien séparés; en arrière, avec le fémur et le long vaste.

Usages. — Extenseur de la jambe.

C. VASTE INTERNE (fig. 116, 7. — 122, 2). — Ce muscle, peu distinct du précédent dans la plus grande partie de son étendue, forme avec lui une profonde et large gouttière dans laquelle est logé le droit antérieur. Il répète, du reste, le vaste externe par sa forme, sa structure, son étendue, ses attaches et ses usages; c'est au point que nous devons nous borner, dans la description de ce muscle, à indiquer les particularités suivantes :

Les fibres qui entrent dans sa composition partent de la face interne et de la moitié interne de la face antérieure du fémur; elles vont s'insérer, les unes sur l'enveloppe aponévrotique du droit antérieur, les autres sur le ligament rotulien interne, le côté correspondant de la rotule, et sur la face supérieure du même os, en commun avec le vaste externe.

Il répond, par sa face externe, à ce dernier muscle et au droit antérieur; par sa face interne, à l'aponévrose crurale interne, au long adducteur de la jambe, au psoas iliaque, au pectiné, à la longue branche du grand adducteur de la cuisse.

3° Grêle antérieur (fig. 81, 11; 116, 6).

Synonymes. : Ilio-fémoral grêle (Gir.).

Petit muscle cylindrique, situé en avant de la capsule articulaire coxo-fémorale,

et accolé au faisceau fibreux qui renforce la partie antérieure de ce ligament membraneux.

Il prend son origine sur l'ilium, très-près et en dehors de la branche externe du droit antérieur; il s'insinue ensuite entre les deux vastes, et se termine sur la face antérieure du fémur, par des faisceaux aponevrotiques.

Ce muscle, compris entre les trois portions du triceps et le ligament capsulaire de l'articulation coxo-fémorale, auquel il adhère assez fortement, semble avoir pour usage de soulever ce ligament, lors des mouvements de flexion du fémur.

B. Région crurale postérieure.

Cette région est constituée par trois muscles situés en arrière de la cuisse; ce sont: le *long vaste*, le *semi-tendineux* et le *semi-membraneux*.

Préparation. — On placera d'abord le sujet en première position. Ensuite on abandonnera à lui-même l'un des membres postérieurs, et l'on inclinera le sujet sur le côté correspondant à ce membre. L'autre membre restera fixé à sa barre de soutien, la cuisse légèrement fléchie pour tendre les muscles à préparer.

Ces dispositions préliminaires étant prises, on procédera de la manière suivante: 1° On coupera en travers le court adducteur de la jambe, et l'on renversera les deux lambeaux à droite et à gauche, pour découvrir entièrement le demi-membraneux, qu'on séparera ensuite du demi-tendineux et du grand adducteur de la cuisse. 2° Après avoir enlevé l'aponévrose qui recouvre le long vaste et le demi-tendineux, on disséquera ce dernier muscle, en circonscrivant aussi bien que possible ses deux insertions supérieures. 3° On préparera ensuite le long vaste, dont on isolera les deux parties composantes, et dont on découvrira l'insertion sacro-sciatique en coupant l'insertion analogue du demi-tendineux; après quoi, on enlèvera le long vaste en entier, pour étudier sa face profonde, son insertion fémorale et ses rapports avec les organes sous-jacents.

1° Long vaste (fig. 114, A, 5).

Synonymie : Ischio-tibial externe (Gir.). — Biceps fémoral et portion du grand fessier de l'homme.

Volume. Situation. Étendue. Direction. — Ce muscle, qui présente un volume énorme, comme l'indique son nom, se trouve situé en arrière de la cuisse et des fessiers, et s'étend, en décrivant une courbe à concavité antérieure, de l'épine sacrée à l'extrémité supérieure de la jambe.

Forme et structure. — Il est composé de deux portions prismatiques parfaitement distinctes dans la plus grande partie de leur étendue, accolées l'une à l'autre, et distinguées en *antérieure* et *postérieure*.

La *portion antérieure* du long vaste, la plus considérable des deux, est très-large à son extrémité supérieure et singulièrement rétrécie à l'extrémité opposée. Elle se trouve tapissée, sur sa face profonde et dans sa moitié inférieure, par une large et forte lanière tendineuse, qui dégénère en aponévrose en remontant vers l'extrémité supérieure du muscle. Ses fibres composantes sont d'autant plus longues qu'elles sont plus postérieures; toutes partent de l'extrémité supérieure pour se rassembler sur la lame tendineuse.

La *portion postérieure*, beaucoup plus courte que la précédente, présente dans sa forme une disposition inverse, c'est-à-dire qu'elle est étroite à son extrémité supérieure et fort large par en bas. Ses fibres charnues sont attachées en partie, par leur extrémité supérieure, sur une lame aponevrotique longitudinale, qui donne au muscle l'apparence penniforme; elles se terminent inférieurement à une forte aponévrose réunie avec celle du fascia lata.

Attaches. — La *portion antérieure* prend son origine, par son extrémité supérieure, sur l'épine sacrée, le ligament sacro-sciatique, l'aponévrose d'enveloppe des muscles coccygiens et la tubérosité ischiatique. — Elle se termine : 1° sur l'empreinte circulaire située derrière la crête sous-trochantérienne, par une branche fibreuse qui se détache du tendon profond ; 2° sur la face antérieure de la rotule, en commun avec le ligament rotulien externe, par l'extrémité inférieure de ce même tendon (fig. 120, 3).

La *portion postérieure* commence supérieurement sur la crête de la tubérosité ischiatique, où elle s'unit avec l'antérieure. — Son aponévrose terminale se répand sur les muscles tibiaux, pour constituer l'aponévrose jambière, et va s'insérer à la crête tibiale.

Rapports. — L'aponévrose fessière se prolonge sur la face externe du long vaste, en augmentant d'épaisseur et en devenant plus ou moins élastique ; elle adhère fortement à ce muscle, et sert même de point d'attache supérieur à un grand nombre de ses faisceaux charnus. En dedans, le long vaste répond : à l'aponévrose du fessier superficiel, qui le sépare en grande partie du fessier principal et du trochanter ; au feuillet profond du fascia lata, qui l'isole du vaste externe ; à la face antérieure de la rotule, sur laquelle il glisse au moyen d'une petite bourse synoviale avant d'opérer son insertion ; aux muscles externes de la jambe ; aux nerfs sciatiques ; au grand adducteur de la cuisse et au demi-membraneux. Le demi-tendineux est en rapport inférieurement avec la face interne du long vaste, plus haut avec le bord postérieur de ce muscle, dont il recouvre les insertions sacro-sciatiques par son extrémité supérieure.

Usages. — Le long vaste n'agit pas de la même manière par ses deux portions ; leur action est même essentiellement distincte. Ainsi, la portion principale, tirant la rotule en dehors et le fémur en arrière, représente un abducteur du membre tout entier et un extenseur de la cuisse ; tandis que la portion postérieure détermine purement et simplement la flexion de la jambe et la tension de l'aponévrose jambière (1).

Si ce muscle prend son appui sur la jambe, il fait basculer le coxal sur la tête du fémur ; il joue ainsi un rôle important dans le *cabrer*.

2° Demi-tendineux (fig. 114, 5).

Synonymie : Ischio-tibial moyen ou postérieur (Gir.).

Situation. Etendue. Direction. — Ce muscle est situé en arrière du précédent et s'étend, comme lui, de l'épine sacrée à la jambe, en décrivant une courbe à convexité postérieure.

Volume. Forme. Structure. — Moins considérable que le long vaste, il est allongé de haut en bas, bifide à son extrémité supérieure, épais et prismatique, mais cependant déprimé d'un côté à l'autre. Ses fibres charnues, d'un rouge pâle, sont parallèles entre elles, et suivent la direction générale du muscle ; dans leur partie moyenne, elles sont interrompues par une lamé aponévrotique qui coupe le demi-tendineux obliquement ; elles se terminent inférieurement sur une aponévrose et sur un tendon aplati avec lequel il échange quelques faisceaux.

(1) Si l'on veut bien établir un rapprochement entre la nature des usages des deux portions du long vaste, leurs rapports et leurs attaches, on arrivera à déterminer aisément leurs analogues chez l'homme. L'antérieure est bien certainement une portion considérable du grand fessier, prolongée jusqu'à la rotule ; la postérieure représente le biceps fémoral.

Attaches. — Ce muscle s'insère, en haut : par une de ses branches, sur l'épine sacrée et le ligament sacro-sciatique, en commun avec le long vaste; par l'autre branche, qui est la plus courte, sur la tubérosité ischiatique. — Son aponévrose inférieure se confond avec l'aponévrose jambière; le tendon glisse sur la face interne du tibia et gagne la crête antérieure de cet os.

Rapports. — Sa branche sacro-sciatique est recouverte par l'aponévrose fessière et recouvre le long vaste. Dans le reste de son étendue, il répond : en arrière, à cette même aponévrose; en avant, aux nerfs sciatiques; en dehors, au long vaste et aux jumeaux de la jambe; en dedans, au demi-membraneux et au long adducteur de la cuisse.

Usages. — Fléchisseur de la jambe et tenseur de l'aponévrose jambière quand son point fixe est supérieur, ce muscle devient une des puissances actives du cabrer quand il prend son appui sur la jambe.

3° Demi-membraneux (fig. 122, 6).

Synonymie : Ischio-tibial interne (Gir.).

Situation. Volume. Etendue. Direction. — Situé en dedans du demi-tendineux, moins long et plus épais que celui-ci, le demi-membraneux s'étend de l'ischium à l'extrémité inférieure du fémur, et affecte une direction oblique de haut en bas et d'arrière en avant.

Forme. Structure. — Allongé verticalement, déprimé d'un côté à l'autre, prismatique, épais à son bord antérieur, très-mince au contraire à son bord postérieur, volumineux à son extrémité supérieure, qui présente un petit prolongement dont la pointe remonte vers la base de la queue, rétréci et terminé par un court tendon à son extrémité inférieure, formé enfin de gros faisceaux charnus qui se rassemblent tous, par en bas, sur le tendon terminal.

Attaches. — En haut : 1° sur l'aponévrose des muscles coccygiens, par le prolongement aminci de l'extrémité supérieure; 2° sur la tubérosité ischiatique et sur la face inférieure de l'ischium. — En bas, sur la petite éminence située en dedans du condyle interne du fémur.

Rapports. — En dedans, avec un prolongement fort mince de l'aponévrose fessière, avec le muscle ischio-caverneux et le court adducteur de la jambe; en dehors, avec le demi-tendineux, le long vaste et les nerfs sciatiques; en avant, avec le grand adducteur de la cuisse, qui lui adhère assez fortement pour qu'on éprouve de la difficulté à séparer les fibres d'un muscle de celles de l'autre.

Usages. — C'est un adducteur du membre et un extenseur de la cuisse quand son point fixe est supérieur. Il devient auxiliaire des puissances qui agissent dans le cabrer lorsqu'il prend son appui sur le fémur.

C. Région crurale interne.

Cette région comprend neuf muscles, appliqués en trois couches superposées contre la face interne de la cuisse. Ce sont : le long et le court adducteurs de la jambe, formant la couche superficielle; le pectiné, le petit et le grand adducteurs de la cuisse, constituant la couche moyenne. Ceux de la couche profonde, c'est-à-dire le carré crural, l'obturateur externe, l'obturateur interne et les jumeaux du bassin, ne sont pas tous situés à la face interne du fémur; l'un d'eux est renfermé dans la cavité

pelvienne. On pourrait composer avec tous ces muscles, qui ne présentent qu'un volume peu considérable, une région particulière à laquelle on donnerait le nom de *région pelvi-crurale profonde* ou *coxo-fémorale*.

Préparation. — 1° Placer le sujet en première position. 2° Préparer d'un côté les deux muscles de la couche superficielle, en enlevant une légère couche fibreuse qui les recouvre, l'aponévrose crurale interne et la paroi inférieure de l'abdomen. 3° Pour mettre à découvert, du côté opposé, les trois muscles de la couche moyenne, inciser les deux adducteurs de la jambe et rabattre leurs lambeaux à droite et à gauche; de plus, isoler le demi-membraneux du grand adducteur de la cuisse; il sera même utile, pour bien se rendre compte de la disposition de ce dernier muscle, d'enlever la masse entière des trois ischio-tibiaux. 4° Disséquer les petits muscles profonds sur une pièce isolée, disposée à peu près comme dans les figures 81 et 116.

1° Long adducteur de la jambe (fig. 115, 8).

Synonymie : Sous-lombo-tibial (Gir.). — Contrier dans l'homme.

Forme. Situation. Direction. — Ce muscle, long, mince et aplati, rétréci à son extrémité inférieure, est situé d'abord dans la cavité abdominale, à l'entrée du bassin, puis en dedans de la cuisse; il affecte une direction oblique de haut en bas, d'arrière en avant et de dedans en dehors.

Structure. — Il est formé de fibres charnues parallèles, et se termine inférieurement par une aponévrose confondue avec celle du court adducteur.

Attaches. — Il prend son insertion fixe, par son extrémité supérieure, à la face inférieure du fascia iliaca, près du tendon du petit psoas; — il opère son insertion mobile, au moyen de son aponévrose terminale, non pas sur la tubérosité interne et supérieure du tibia, mais sur le ligament rotulien interne, en commun avec le court adducteur.

Rapports. — Ce muscle est recouvert par l'arcade et l'aponévrose crurales. Il recouvre le psoas iliaque, le grand psoas, le nerf fémoral antérieur et le vaste interne. Son bord interne limite supérieurement, avec le pectiné et le bord antérieur du court adducteur, un espace triangulaire occupé par les vaisseaux cruraux; au-dessous de cet interstice, les deux adducteurs de la jambe sont très-adhérents l'un à l'autre.

Usages. — Il tire la jambe dans l'adduction et fléchit le fémur.

2° Court adducteur de la jambe (fig. 115, 9).

Synonymie : Sous-pubio-tibial (Gir.). — Grêle interne ou droit interne de la cuisse chez l'homme.

Forme. Situation. Direction. — Large muscle quadrilatère, aminci sur les bords, situé en dedans de la cuisse, dans une direction oblique de haut en bas et de dedans en dehors. C'est lui qui forme la base de ce qu'on appelle le *plat de la cuisse*, en extérieur.

Structure. — Formé de fibres charnues parallèles qui s'étendent de son bord supérieur à son bord inférieur, ce muscle est tendineux à son origine, recouvert d'une couche albuginée, et terminé inférieurement par une large aponévrose.

Attaches. — Il s'insère par toute l'étendue de son bord supérieur à la symphyse ischio-pubienne, en se confondant avec le muscle du côté opposé (*origine*). — Son aponévrose terminale, unie avec celle du long adducteur, se fixe sur le ligament rotulien interne et sur la face interne du tibia (*insertion mobile*); elle se confond, en arrière, avec l'aponévrose du demi-tendineux, et se développe avec celle-ci autour des muscles tibiaux, pour constituer l'aponévrose jambière.

Rapports. — Sa face superficielle est recouverte par une couche cellulo-fibreuse, et par les vaisseaux et le nerf saphène. Il recouvre, par sa face profonde, le pectiné, les adducteurs de la cuisse, le demi-membraneux, le demi-tendineux et le ligament fémoro-tibial interne. Ce muscle est traversé à son origine, et tout à fait en avant par une très-grosse branche veineuse.

Usages. — Adducteur du membre et tenseur de l'aponévrose jambière.

3° Pectiné (fig. 115, 11 ; 122, 3).

Synonymie : Sous-pubio-fémoral (Gir.). — Sa branche antérieure répond au pectiné de l'homme; la postérieure représente le moyen adducteur.

Situation. Direction. Forme. — Situé sous le précédent, dans une direction oblique de haut en bas, d'arrière en avant et de dedans en dehors, ce muscle est couvoïde, renflé et bifide à son extrémité supérieure, rétréci à son extrémité inférieure.

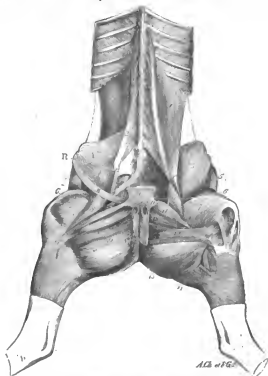

FIG. 115. — Muscles des régions sous-lombaires, rotulienne et crurale interne (*).

Structure et attaches. — Ses faisceaux constitutants partent soit du bord antérieur

(*) 1, grand psoas; 1', son tendon terminal; 2, petit psoas; 3, psoas iliaque; 4, sa petite portion interne; 5, muscle du fascia lata; 6, droit antérieur de la cuisse; 7, vaste interne; 8, large adducteur de la jambe; 9, court adducteur de la jambe; 11, pectiné; 12, grand adducteur de la cuisse; 12', petit adducteur de la cuisse; 13, demi-membraneux; 14, demi-tendineux. — A, portion du fascia iliaque. — B, portion du feuillet réfléchi de l'aponévrose du grand oblique de l'abdomen, formant l'arcade crurale. — C, tendon pubien des muscles abdominaux. — D, origine du ligament pubio-fémoral.

et de la face inférieure du pubis, soit de la surface du ligament pubio-fémoral, qui passe entre ses deux branches (*insertion fixe*). — Ils sont enveloppés, à leur extrémité inférieure, par un cône tendineux fixé sur le côté interne du fémur, aux empreintes situées autour du trou nourricier (*insertion mobile*).

Rapports. — En dedans, avec le court adducteur de la jambe; en dehors et en avant, avec l'insertion fémorale du grand psoas et de l'iliaque, avec le vaste interne, les vaisseaux cruraux et le long adducteur de la jambe; en arrière, avec le petit adducteur de la cuisse, et près de son extrémité supérieure, avec l'obturateur externe.

Usages. — Ce muscle est adducteur et fléchisseur de la cuisse, et de plus rotateur en dedans du même rayon.

4° Petit adducteur de la cuisse (fig. 115, 12; 122, 5).

Synonymie : Portion antérieure du biceps fémoral de Bourgelat et du sous-pubio-fémoral de Girard. (1).

Situation. Direction. — Ce muscle est situé sous le court adducteur de la jambe, entre le pectiné et le grand adducteur de la cuisse, dans une direction oblique de haut en bas et de dedans en dehors.

Forme. Structure. — Il est aplati d'avant en arrière, épais et rétréci à son extrémité supérieure, mince et large à l'inférieure. Ses fibres charnues sont d'un rouge pâle, à peu près parallèles entre elles, et quelquefois peu distinctes, en plan superficiel du moins, de celles qui appartiennent au grand adducteur; elles deviennent aponévrotiques par en bas.

Attaches. — En haut, sur la face inférieure du pubis (*origine*); — en bas, sur la surface chagrinée quadrilatère qui existe à la face postérieure du fémur (fig. 56, 3), en commun avec la branche courte du grand adducteur (*terminaison*).

Rapports. — En dedans, avec le court adducteur de la jambe; en dehors, avec l'obturateur externe; en avant, avec le pectiné; en arrière, avec le grand adducteur de la cuisse.

5° Grand adducteur de la cuisse (fig. 115, 12; 122, 4).

Synonymie : Portion postérieure du biceps fémoral de Bourgelat et du sous-pubio-fémoral de Girard.

Situation. Direction. — Le grand adducteur est situé sous le muscle du plat de la cuisse, entre le petit adducteur et le demi-membraneux, dans une direction oblique de haut en bas et de dedans en dehors.

Forme. Structure. — C'est un muscle long, épais, prismatique, déprimé d'avant en arrière, terminé inférieurement par deux branches d'inégale grandeur, et presque entièrement formé de fibres charnues parallèles, qui se distinguent généralement des faisceaux du petit adducteur par une couleur plus foncée.

Attaches. — En haut, sur la face inférieure de l'ischium, et sur la lame tendineuse impaire qui attache à la symphyse pelvienne les deux muscles du plat de la cuisse (*origine*). — En bas : 1° par sa branche externe, la plus grosse et la plus courte, sur

(1) Nous nous sommes décidé, après mûr examen, à décrire comme deux muscles le biceps fémoral de Bourgelat, et à donner à ces muscles le nom de petit et de grand adducteurs de la cuisse, sous lesquels Bichat a désigné les muscles correspondants du membre postérieur de l'homme. Nous avons cru devoir suivre en cela l'exemple qui nous a été donné par plusieurs auteurs allemands.

la surface chagrinée quadrilatère de la face postérieure du fémur, en dehors du petit adducteur; 2° par sa branche interne, la plus longue et la plus mince, en dedans et au-dessus du condyle interne du fémur, en commun avec le demi-membraneux et le ligament fémoro-tibial interne (*terminaison*).

Rapports. — En dedans, avec le court adducteur de la jambe; en arrière, avec le demi-membraneux; en avant, avec le petit adducteur, l'obturateur externe et l'extrémité inférieure du carré crural. Son bord externe, plus mince que l'interne, recouvre, en partie, l'extrémité supérieure de ce dernier muscle, et se trouve séparé par un feuillet aponévrotique des nerfs sciatiques et du long vaste. Les vaisseaux cruraux passent entre ses deux branches, dont une, l'interne, répond, en avant et près de son insertion, au muscle vaste interne.

Usages. — Ce muscle est un adducteur, un extenseur et un rotateur en dehors du rayon fémoral.

6° Carré crural (fig. 81, 14; 116, 10).

Synonymie : Grêle interne (Bour.), — Ischio-fémoral grêle (Gir.).

Situation. Direction. Forme. Structure. — Situé à la face postérieure du fémur, entre le grand adducteur et l'obturateur externe, oblique en bas et en dehors, le carré crural représente une petite bandelette aplatie d'avant en arrière, formée de fibres charnues parallèles et légèrement tendineuses à leur extrémité inférieure.

Attaches. — En haut, sur la face inférieure de l'ischium, en avant de la tubérosité ischiatique (*origine*); — en bas (*terminaison*), sur l'empreinte linéaire située à la face postérieure du fémur, un peu au-dessous du niveau du petit trochanter (fig. 56, 2).

Rapports. — En avant, avec la face postérieure du fémur et l'obturateur externe. En arrière et en dedans, avec le grand adducteur de la cuisse. En dehors, avec les nerfs sciatiques et le jumeau postérieur du bassin.

Usages. — Il est extenseur et adducteur du fémur. Son mode d'attache ne lui permet pas, d'après nous, de faire pivoter cet os soit en dedans, soit en dehors, chez les Solipèdes du moins.

7° Obturateur externe (fig. 81, 13).

Synonymie : Sous-pubio-trochantérien externe (Gir.).

Forme. Structure. Situation. Direction. — Muscle court, épais, aplati de dessus en dessous, triangulaire, fasciculé, charnu et aponévrotique, d'une texture fort délicate, placé presque horizontalement sous le bassin au pourtour du trou ovalaire, qu'il semble chargé de boucher, d'où son nom d'*obturateur*.

Attaches. — 1° Sur la face inférieure du pubis et de l'ischium, par l'extrémité interne de ses faisceaux constituant (*insertion fixe*); — 2° dans la fosse trochantérienne ou digitale, par l'extrémité externe de ces mêmes faisceaux (*insertion mobile*).

Rapports. — Sa face inférieure est recouverte par le pectiné, les deux adducteurs de la cuisse et le carré crural; la supérieure recouvre la capsule de l'articulation coxo-fémorale, et répond à l'obturateur interne.

Usages. — Adducteur de la cuisse et rotateur en dehors de ce même rayon.

8° Obturateur interne (fig. 81 et 116).

Synonymie : Sous-pubio-trochantérien interne (Gar.).

Situation. — Ce muscle est situé dans la cavité pelvienne, au-dessus du trou ovalaire, à l'opposé, par conséquent, de l'obturateur externe.

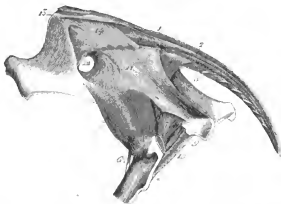

FIG. 116. — Muscles coccygiens et muscles profonds qui entourent l'articulation coxo-fémorale (*).

Forme. Structure. Attaches. — Il est formé de deux portions. L'une est très-mince et formée de faisceaux charnus rayonnés, légèrement tendineux, qui partent du pourtour de l'ouverture ovalaire pour se diriger en dehors et se terminer sur un tendon qui appartient à l'autre portion. Celle-ci est allongée et penniforme, située dans le bassin et étendue de l'angle antérieur du sacrum à l'extrémité supérieure du fémur, en suivant la direction du bord ischiatique de l'ilium sur lequel elle prend son insertion. Le tendon qui la rend penniforme s'infléchit de dedans en dehors, derrière la crête sus-cotyloïdienne ou épine sciatique, s'unit aux jumeaux et vient se terminer dans le fond de la fosse trochantérienne.

Rapports. — Dans sa portion intra-pelvienne, le muscle répond : en dehors et en bas, à l'ilium, au pubis, à l'ischium et à l'obturateur externe; en dedans et en haut, au péritoine, à des vaisseaux et nerfs importants, et à un feuillet fibreux qui le sépare de la vessie. Dans sa portion extra-pelvienne, il est en rapport : en arrière, avec le fessier moyen et les nerfs sciatiques; en avant, avec les jumeaux. Une synoviale facilite le glissement de son tendon dans la coulisse sur laquelle il se contourne.

Usages. — Il est rotateur de la cuisse en dehors, et nous le croyons, à l'opposé de la plupart des auteurs, propre à produire l'abduction plutôt que l'adduction, si tant est, toutefois, que sa position lui permette d'exécuter l'un ou l'autre de ces deux mouvements.

(*) 1, sacro-coccygien supérieur; 2, sacro-coccygien latéral; 3, sacro-coccygien inférieur; 4, ischio-coccygien; 5, petit fessier; 6, grêle antérieur; 7, tendon de l'obturateur interne; 8, 9, jumeaux du bassin; 10, faisceau antérieur des jumeaux; 11, carré crural; 12, ligament sacro-sciatique; 13, grande échancreure sciatique; 14, ligament ilio-sacré supérieur; 15, ligament ilio-sacré inférieur.

9^e Jumeaux du bassin (fig. 116, 8, 8, 9).

Synonymie : Ischio-trochantérien (Gir.).

Les deux petits muscles qui ont reçu ce nom sont loin d'offrir la même disposition dans tous les sujets. Nous allons décrire celle qui nous a semblé la plus fréquente.

On trouve ordinairement deux petits faisceaux musculeux allongés, situés l'un au-dessus, l'autre au-dessous du tendon commun aux deux parties de l'obturateur interne. Ces deux faisceaux (fig. 116, 8, 8) partent du bord externe de l'ischium, suivent la direction du tendon précité et s'insèrent sur lui par l'extrémité externe de leurs fibres; ils représentent exactement les muscles jumeaux de l'homme. Mais il en existe un troisième (fig. 116, 9), large, aplati et souvent très-volumineux, situé entre les précédents et l'obturateur externe; il s'attache, par son bord interne, sur le bord externe de l'ischium, contracte des adhérences intimes avec les deux autres et avec le tendon de l'obturateur interne, et s'insère dans la fosse digitale, par toute l'étendue de son bord externe.

Les jumeaux répondent, en arrière, aux nerfs sciatiques; en avant, à la capsule de l'articulation coxo-fémorale et à l'obturateur externe, par l'intermédiaire d'un coussinet adipeux.

Ils sont, comme le muscle qui précède, rotateurs de la cuisse en dehors et propres peut-être à produire l'abduction de ce rayon.

CARACTÈRES DIFFÉRENTIELS DES MUSCLES DE LA CUISSE DANS LES ANIMAUX AUTRES QUE LES SOLIPÈDES.

A. Région crurale antérieure.

Chez le **Bœuf**, le **Mouton** et la **Chèvre**, le muscle du *fascia lata* est beaucoup plus large que dans les solipèdes; celui du **Dromadaire** est tellement développé, qu'il enveloppe complètement le *triceps crural*. Chez le **Chien** et le **Chat**, ce même muscle présente, en avant, un faisceau surnuméraire, épaisse et longue bandelette confondue en dedans avec le long abducteur de la jambe, et étendue verticalement de l'angle externe de l'ilium à la rotule, sur laquelle cette bandelette s'insère par une courte aponévrose.

Le droit antérieur de la cuisse, dans le **Chien** et le **Mouton**, ne possède qu'une seule branche d'origine.

Le grêle antérieur, ce très-mince faisceau musculaire, n'existe que dans les solipèdes et les carnassiers.

B. Région crurale postérieure.

Ruminants. — Chez le **Bœuf**, le **Mouton** et la **Chèvre**, les deux portions du long vaste sont peu distinctes l'une de l'autre, et l'antérieure est renforcée supérieurement par le fessier superficiel, qui ne forme avec le long vaste qu'un seul et même muscle remarquablement développé.

La face interne de ce muscle ne prend point d'attache sur le fémur; elle glisse derrière le trochanter au moyen d'une vaste bourse muqueuse, laquelle est souvent le

siège d'altérations pathologiques (1). Une ancre synoviale, sujette aux mêmes maladies, tapisse le tendon rotulien du muscle à son passage sur le condyle externe du fémur, et facilite son glissement sur cette éminence osseuse. Ce tendon, avant de se réunir au ligament rotulien externe, présente un renflement fibro-cartilagineux très-épais, et reçoit quelques-unes des fibres du muscle vaste externe.

Une dernière disposition essentielle à connaître au point de vue chirurgical, c'est l'anion du bord antérieur du long vaste du Bœuf avec le fascia lata, dont les deux feuillets comprennent ce muscle entre eux, en adhérant fortement à chacune de ses faces. Il arrive assez fréquemment, chez les bêtes maigres, que ce fascia se rompt au niveau du trochanter; et celui-ci, au lieu de glisser sur la face interne du long vaste, passe devant son bord antérieur pour s'engager dans la solution de continuité où il se trouve bridé d'une manière si énergique, qu'on est quelquefois obligé d'inciser en travers les fibres du long vaste pour rendre au membre postérieur la liberté de ses mouvements.

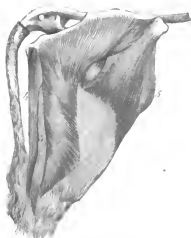

FIG. 117. — Muscles superficiels de la cuisse et de la croupe chez la vache (*).

Le *demi-tendineux* ne présente pas de prolongement sacré; il provient seulement de l'ischium.

Le *demi-membraneux* se divise inférieurement en deux branches : l'une, très-épaisse, va au fémur; l'autre, beaucoup plus petite, se termine par un tendon qui s'insinue sous le ligament latéral interne de l'articulation fémoro-tibiale, pour gagner l'extrémité supérieure du tibia.

Chez le *Dromadaire* une particularité importante doit être signalée. On trouve sur la région crurale postérieure un appareil élastique qui rappelle celui du membre antérieur. C'est une lame épaisse qui descend du ligament sur-épineux et de l'aponévrose d'enveloppe des muscles coccygiens, s'attache sur la tubérosité ischiatique, recouvre largement l'interstice du long vaste et du demi-tendineux, traverse le sinus de l'angle fémoro-tibial, et vient s'appliquer sur l'aponévrose contentive des muscles poplités et extenseur latéral des phalanges. A ce niveau, elle se divise en deux portions : la plus petite se compose de faisceaux, un peu écartés les uns des autres, qui se dirigent en arrière, se confondent avec de semblables faisceaux descendant de la face interne de la cuisse et s'attachent sur la corde du jarret; la plus volumineuse descend en avant du tarse et du métatarse, et va se terminer vers le tiers inférieur de cet os, à la surface des tendons extenseurs des doigts. Le rôle de cette lame élastique est de fléchir passivement toutes les articulations du membre abdominal.

(1) Nous voulons parler des tumeurs synoviales qui constituent les *molettes* ou la *goutte* des grands ruminants.

(*) 1, *Arterie fémorale*; 2, *long vaste (portion antérieure)*; 3, *id. (portion postérieure)*; 4, *demi-tendineux*; 5, *muscle du latissimus dorsi*.

Le *long vaste* du même animal possède deux portions comme celui du cheval; l'antérieure prend une attache sur le bord externe du fémur.

Le *demi-tendineux* est rétréci dans son milieu et offre une teinte aponévrotique à ce niveau.

Le *demi-membraneux* est plus gros que le précédent; mais il est comme lui rétréci dans son milieu et renflé à son extrémité inférieure. Ce muscle s'attache, par ses fibres charnues, sur une ligne saillante qui surmonte le condyle interne du fémur et, par une courte lame fibreuse, sur le ligament fémoro-tibial interne.

Porc. — Le *long vaste* de cet animal se comporte à peu près comme celui du monton; seulement, il n'est pas tapissé par une synoviale à son passage sur le condyle externe du fémur.

Le *demi-tendineux* et le *demi-membraneux* possèdent une légère pointe qui remonte vers la base de la queue, et qui représente la branche sacro-sciatique de ces deux muscles.

Carnassiers. — Chez ces animaux, il est assez difficile d'isoler l'une de l'autre les deux portions du *long vaste*. L'antérieur ne procède que de l'ischium. Inférieurement, elles se terminent en commun par une aponévrose qui se rend à la crête tibiale et au ligament rotulien externe.

Le *demi-tendineux* et le *demi-membraneux* se comportent comme chez les petits ruminants.

C. Région crurale interne.

Ruminants. — Le *long adducteur de la jambe* du Bœuf et du Mouton est traversé, près de son origine, par l'artère fémorale. Chez le Dromadaire, le *court adducteur de la jambe* est bifide; la branche antérieure est la plus petite. Le *pectiné* du Bœuf, simple à son extrémité supérieure, est divisé en deux branches à son extrémité inférieure. L'une de ces branches, mince et pâle, se prolonge jusque auprès du condyle interne du fémur, tandis que la principale s'arrête, comme chez le cheval, sur la face postérieure de l'os.

Le *petit adducteur de la cuisse* est peu distinct du *grand adducteur*. Celui-ci est indivis à son extrémité inférieure, qui s'arrête sur la face postérieure du fémur sans aller au condyle interne de cet os.

L'*obturateur interne* n'a pas de portion supérieure; il s'unit à l'*obturateur externe* en passant par l'ouverture ovale.

Porc. — Chez cet animal, les muscles cruraux internes offrent à peu de chose près la disposition que nous venons de décrire pour le Bœuf.

Carnassiers. — Dans le Chien et le Chat, le *long adducteur de la jambe* prend naissance à l'angle externe de l'ilium, et se prolonge, par sa portion charnue, jusque sur la face interne du tibia. Le *court adducteur* est beaucoup plus mince et moins large que dans les autres animaux. — Le *petit adducteur de la cuisse* est un petit muscle bien isolé, qui commence sur la face inférieure du pubis, et qui se termine à la face postérieure du fémur, au-dessous du carré crural. Le *grand adducteur* est, au contraire, un muscle large, épais, indivis, attaché sur presque toute l'étendue de la ligne épée du fémur.

Rien de particulier à dire sur le *carré crural* et les *obturateurs*; quant aux *jumeaux* du bassin, ils sont constamment formés de deux petits faisceaux nettement isolés, qui se comportent comme dans l'homme.

COMPARAISON DES MUSCLES DE LA CUISSE DE L'HOMME AVEC CEUX DES ANIMAUX.

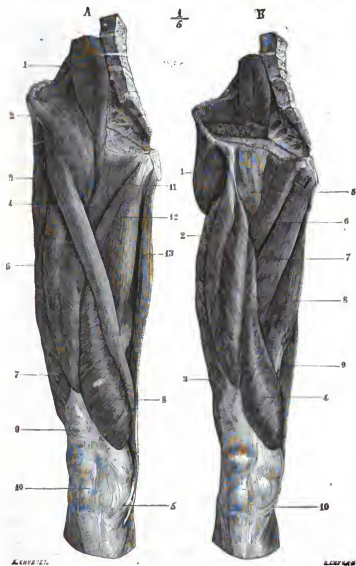

FIG. 118. — Muscles antérieurs de la cuisse de l'homme (*).

(*) A, couche superficielle : 1, psoas ; 2, iliaque ; 3, tenseur du fascia lata ; 4, contourier ; 5, son tendon ; 6, droit antérieur ; 7, vaste externe ; 8, vaste interne ; 9, tendon du triquet ; 10, tendon rotulien ; 11, pectiné ; 12, moyen adducteur ; 13, droit interne.

B, couche profonde : 1, moyen fessier ; 2, droit antérieur ; 3, vaste externe ; 4, vaste interne ; 5, capsule articulaire coxo-fémorale ; 6, pectiné ; 7, petit adducteur ; 8, grand adducteur ; 9, demi-membraneux ; 10, tendon du demi-tendineux.

On divise les muscles de la cuisse de l'homme en trois régions, comme chez les animaux.

A. *Muscles antérieurs.*

Le *grêle antérieur* n'existe pas chez l'homme; néanmoins, on compte trois muscles antérieurs de la cuisse, parce que le *couturier*, qui répond au long adducteur de la jambe des animaux, est reporté dans cette région.

Le *couturier* est un très-long muscle, large tout au plus de deux travers de doigt; il s'attache en haut, non pas sur l'aponévrose lombo-iliaque, mais sur l'épine iliaque antérieure et supérieure; il se dirige ensuite de haut en bas et de dehors en dedans, pour contourner le condyle interne du fémur et venir se terminer, par un tendon élargi, sur la crête du tibia.

Le *tenseur du fascia lata* présente la disposition générale que l'on observe chez les animaux. Il en est de même du *triceps fémoral*. Le *droit antérieur* naît par deux branches tendineuses : l'une qui se détache de l'épine iliaque antérieure et inférieure; l'autre, du rebord de la cavité cotyloïde.

B. *Muscles de la région postérieure.*

Ils sont au nombre de trois : le *biceps fémoral* ou *crural*, le *demi-tendineux* et le *demi-membraneux*.

Le *biceps fémoral* est représenté chez les solipèdes par la portion postérieure du long vaste. C'est un muscle allongé qui naît par deux chefs : le long chef provient de la tubérosité ischiatique; le plus court, de la partie moyenne de la ligne épée. Après leur réunion, ces deux chefs donnent naissance à un tendon qui se fixe sur la tête du péroné et envoie une expansion sur l'aponévrose jambière.

Le *demi-tendineux* naît en commun avec le long chef du *biceps*; son tendon inférieur se réfléchit au-dessous de la tubérosité interne du tibia pour venir se fixer sur la crête de cet os. Ce tendon, avec celui du *couturier*, forme l'expansion aponévrotique qu'on appelle la *patte d'oie*.

Le *demi-membraneux*, volumineux dans sa partie inférieure, prend naissance, comme les deux autres, sur la tubérosité de l'ischion; ses fibres se rendent sur un tendon qui, arrivé à la face interne de l'articulation du genou, se termine sur les trois pièces qui forment cette articulation. (Voy. fig. 119.)

C. *Muscles de la région interne.*

Dans les ouvrages d'anatomie humaine, on désigne parfois ces muscles, en raison de leur action, sous le nom générique de *muscles adducteurs*. Ils comprennent : le *droit interne*, le *pectiné*, le *premier* ou *moyen adducteur*, le *deuxième* ou *petit adducteur*, le *troisième* ou *grand adducteur*. Le *carré crural*, les *obturateurs* et les *jumeaux* sont décrits parmi les muscles postérieurs du bassin. On en dira néanmoins quelques mots ici.

Le *droit interne* répond au court adducteur de la jambe de nos animaux. C'est un muscle mince qui longe le côté interne de la cuisse; il s'attache, en haut, sur la symphyse du pubis; en bas, sur la crête du tibia en commun avec le tendon du *couturier*.

Le *pectiné* répète la branche antérieure du *pectiné* du cheval; il s'insère, en bas, sur la bifurcation interne de la ligne épée du fémur.

Le premier adducteur répond à la branche postérieure du pectiné des solipèdes.

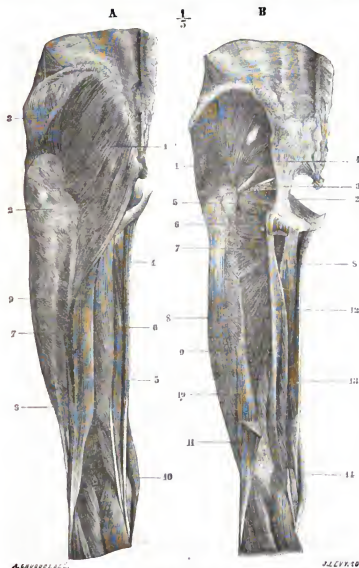

FIG. 119. — Muscles postérieurs de la cuisse de l'homme (*).

(*) A, couche superficielle : 1, grand fessier ; 2, son apophyse d'insertion ; 3, apophyse du moyen fessier ; 4, droit interne ; 5, demi-tendineux ; 6, demi-membraneux ; 7, longue portion du biceps ; 8, courte portion du biceps ; 9, apophyse du vaste externe ; 10, contour.

B, couche profonde : 1, moyen fessier ; 2, grand ligament sacro-sciatique ; 3, petit ligament sacro-sciatique et épine sciatique ; 4, pyramidal ; 5, obturateur interne et pincéux ; 6, carré crural ; 7, partie supérieure du grand adducteur ; 8, grand adducteur ; 9, vaste externe ; 10, courte portion du biceps ; 11, longue portion du biceps, coupée ; 12, tendon du demi-membraneux ; 13, droit interne ; 14, contour.

Il est représenté par une masse musculaire volumineuse, qui part de l'épine du pubis et se termine sur le tiers moyen de la ligne âpre.

Le *deuxième ou petit adducteur* répond au muscle de même nom chez les animaux; il s'insère aux mêmes points que le précédent.

Le *troisième ou grand adducteur* s'attache en haut, à la tubérosité ischiatique et à toute la branche inférieure de l'ischion par des fibres aponévrotiques. Il se divise ensuite en deux branches : la branche externe entièrement charnue se fixe dans tout l'interstice de la ligne âpre; la branche interne donne naissance à un tendon qui va s'attacher sur le condyle interne du fémur. Entre ces deux branches se trouve, comme chez le cheval, l'*anneau des adducteurs* dans lequel passent les gros vaisseaux de la cuisse.

Le *carré crural* de l'homme est presque horizontal, car il s'attache en dedans au bord externe de l'ischion, et en dehors entre le grand et le petit trochanter.

On décrit ensemble l'*obturateur interne* et les *jumeaux*, dont la disposition ressemble à celle du chien.

MUSCLES DE LA JAMBE.

Ces muscles, au nombre de neuf, sont groupés autour des deux os principaux de la jambe, de manière à les recouvrir à peu près complètement, en laissant à nu seulement la face interne du tibia. Ils forment, comme ceux de l'avant-bras, deux régions particulières, l'une *antérieure*, l'autre *postérieure*; et ils sont enveloppés en commun par l'*aponévrose jambière*, manchon fibreux très-solide qui répond de tous points à l'aponévrose anti-brachiale.

Aponévrose jambière.

Cette aponévrose, formée de plusieurs fenillets superposés et intimement unis, reçoit supérieurement l'insertion du long vaste, du demi-tendineux et du court adducteur de la jambe, qui peuvent en être considérés comme les muscles tenseurs. Elle se continue par en bas sur le tarse et la région métatarsienne, en s'amincissant singulièrement, et en recouvrant les brides d'assujettissement qui maintiennent dans le pli du jarret les muscles de la région jambière antérieure. Sa face externe est séparée de la peau par une très-mince expansion cellulo-fibreuse; l'interne fournit autour de la plupart des muscles jambiers des gaines spéciales fort solides.

L'aponévrose jambière se fixe sur la face interne et la crête du tibia, ainsi que sur le sommet du calcaneum. Cette dernière attache a lieu par l'intermédiaire d'une épaisse lanière fibreuse, dont la disposition singulière et compliquée n'a pas encore été signalée d'une manière exacte.

Cette lanière est située en avant de la corde du jarret, c'est-à-dire entre cette corde et la couche profonde des muscles jambiers postérieurs. Sur ses bords, elle se continue avec l'aponévrose tibiale. Supérieurement, elle adhère de la manière la plus intime au tendon du perforé, près du point où ce tendon prend naissance; puis elle abandonne un gros faisceau descendant au tendon des jumeaux de la jambe. Par en bas, elle semble se diviser en deux branches, l'une externe, l'autre interne, qui s'unissent à la calotte calcanéenne du tendon perforé, en s'attachant sur les côtés du calcaneum; en sorte que, près de son insertion, le tendon des jumeaux se trouve enveloppé par une gaine fibreuse complète, formée d'une part par le tendon du perforé, d'autre

part par la lanière que nous décrivons. Cette lanière constitue donc un appareil de renforcement de la corde du jarret, appareil aperçu déjà par Girard, qui en faisait une branche d'insertion du demi-tendineux, non sans raison peut-être, puisque cet appareil dépend de l'aponévrose jambière, et que celle-ci provient elle-même, en partie du moins, du muscle demi-tendineux.

Préparations de muscles de la jambe. — Séparer le membre du tronc en sciant le fémur par son milieu. Disséquer les insertions du long vaste, du court adducteur de la jambe et du demi-tendineux, pour voir la continuité de ces muscles avec l'aponévrose jambière; étudier les insertions de cette aponévrose, surtout celle qu'elle prend au sommet du calcaneum. Pour mettre les muscles à découvert, enlever leur enveloppe aponévrotique, en respectant la lanière qu'elle forme en avant de la corde du jarret, ainsi que les brides d'assujettissement des tendons. Exirper le sabot d'après le procédé indiqué pour le membre antérieur. Enfin, isoler les muscles les uns des autres, opération dont le manuel est très-simple et ne comporte aucune recommandation particulière.

A. Région jambière antérieure.

Elle se compose de trois muscles : le *fléchisseur du métatarse*, l'*extenseur antérieur* et l'*extenseur latéral des phalanges*. Le premier est situé en couche profonde, et les deux autres en couche superficielle.

1° Extenseur antérieur des phalanges (fig. 120, 4).

Synonymie : Fémoro-pré-phalangien (Gir.). — Long extenseur commun des orteils chez l'homme.

Situation. Direction. Étendue. — Ce muscle, situé en avant de la jambe et du pied, suit la direction de ces deux rayons, dont il mesure toute l'étendue.

Forme. Structure. — Il est formé d'un corps charnu et d'un tendon. — Le premier est fusiforme, déprimé d'avant en arrière, aponévrotique à sa superficie dans sa moitié supérieure, et tendineux intérieurement dans sa moitié inférieure. — Le tendon, arrondi d'abord, puis aplati, commence un peu au-dessus du quart inférieur du tibia, et arrive sur la face antérieure du métatarsien principal, où il reçoit le muscle pédieux, le tendon de l'extenseur latéral et un prolongement funiculaire de l'aponévrose jambière. Il descend ensuite sur le boulet et la région phalangienne, où il se comporte absolument comme le muscle correspondant du membre antérieur. (Voyez l'extenseur antérieur des phalanges du membre antérieur, page 279.)

Attaches. — En haut, dans la fosse digitale placée entre la trochlée et le condyle externe du fémur, par l'intermédiaire de la portion tendineuse du fléchisseur du métatarse (*insertion fixe*). — En bas, sur le ligament capsulaire de l'articulation métatarso-phalangienne, la face antérieure des deux premières phalanges et l'éminence pyramidale de l'os du pied.

Rapports. — Le corps charnu répond : en dehors, à l'aponévrose jambière; en dedans, au fléchisseur du métatarse; en arrière, à l'extenseur latéral des phalanges. — Le tendon recouvre successivement : la face antérieure du tibia, le ligament capsulaire antérieur du tarse, le pédieux, la face antérieure du métatarsien principal, l'articulation du boulet et les deux premières phalanges. Il est recouvert par l'aponévrose jambière et par trois brides fibreuses annulaires qui sont chargées de le maintenir dans le pli du jarret. De ces trois brides, une, la supérieure, est fixée par ses extrémités sur le tibia, un peu au-dessus de l'articulation tibio-tarsienne; elle est commune au muscle que nous décrivons et au fléchisseur du métatarse. La bride moyenne, attachée sur la branche cuboïdienne de ce dernier muscle et sur l'extrémité inférieure du

calcaneum, est destinée exclusivement à l'extenseur antérieur des phalanges. L'inférieure maintient les deux extenseurs contre l'extrémité supérieure du métatarsien principal.

Usages. — Ce muscle étend le doigt et fléchit le pied tout entier.

2° Extenseur latéral des phalanges (fig. 120, 5).

Synonyme : Péron-pro-phalangien (Gir.). — Court peroneus latéral chez l'homme.

Situation. Forme. Structure. Etendue. Direction. — Ce muscle, situé au côté



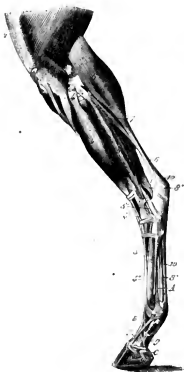

externe de la jambe, entre le précédent et le fléchisseur profond des phalanges, se compose d'un corps charnu et d'un tendon. — Le premier, allongé, prismatique et légèrement peuniforme, s'étend, dans la direction de la jambe, depuis l'extrémité supérieure de celle-ci jusque auprès de son extrémité inférieure. — Le tendon succède au bout inférieur du corps charnu; s'engage dans la coulisse pratiquée sur le milieu de la tubérosité externe et inférieure du tibia, passe au côté externe du tarse, où il se trouve renfermé dans une gaine très-solide, et s'infléchit en avant pour aller s'unir au tendon de l'extenseur antérieur, vers le milieu de la région métatarsienne.

Attaches. — L'extenseur latéral s'attache, par l'extrémité supérieure de ses fibres charnues, sur le ligament fémoro-tibial externe, sur toute l'étendue du péroné et sur la cloison fibreuse qui sépare ce muscle du perforant (*origine*). — Il se termine, comme on vient de le dire, au tendon de l'extenseur antérieur.

Rapports. — Son corps charnu est enveloppé d'une aponévrose contentive spéciale, qui le sépare, en avant, de l'extenseur antérieur, en arrière, du perforant. — Le tendon recouvre le tibia et longe le ligament externe et superficiel de l'articulation tibio-

FIG. 120. — Muscles externes de la jambe (*).

tarsienne, lequel ligament fournit un anneau fibreux destiné à la formation de sa gaine de réflexion. Une synoviale vaginale facilite son glissement dans l'intérieur de cette gaine.

Usages. — Ce muscle agit comme le précédent.

(*) 1, vaste externe; 2, droit antérieur de la cuisse; 3, insertion du long vaste sur le ligament rotulien externe; 4, extenseur antérieur des phalanges; 4', son tendon d'origine, qui lui est commun avec la corde du muscle fléchisseur du métatarsien; 4'', son tendon terminant; 5, extenseur latéral des phalanges; 5', son tendon; 6, jumeaux de la jambe; 6'', leur tendon; 7, calcaneus; 8, péroné; 8', son tendon; 9, sa gaine de renforcement phalangienne; 10, perforant. — A, ligament supérieur du boulet. — B, sa bourse que ce ligament envoie au tendon de l'extenseur antérieur des phalanges. — C, cartilage de prolongement de l'os du pied.

3° Fléchisseur du métatarse (fig. 121).

Synonymie : *Tibio-pré-métatarsien* (Gir.). — Sa portion charnue représente le jambier ou tibial antérieur des anthropomorphes.

Ce muscle, situé sous l'extenseur antérieur des phalanges et appliqué contre la face externe du tibia, se compose de deux portions distinctes, l'une charnue, l'autre aponevrotique, non pas réunies bout à bout, mais placées parallèlement l'une au-devant de l'autre.

A. PORTION TENDINEUSE (fig. 121, 1). — *Trajet. Attaches.* — C'est une forte corde fibreuse d'un blanc nacré, comprise entre la *portion charnue* et l'extenseur antérieur des phalanges. Elle commence à l'extrémité inférieure du fémur, dans la fossette creusée entre la trochlée et le condyle externe, passe ensuite dans la coulisse supérieure du tibia, où elle est enveloppée par un prolongement d'une des synoviales de l'articulation fémoro-tibiale, donne naissance, au-dessous de cette coulisse, aux fibres charnues de l'extenseur antérieur des phalanges, reçoit plus bas quelques-uns des faisceaux de la portion musculieuse, à laquelle elle envoie en échange plusieurs lames aponevrotiques, s'engage sous la bride supérieure du pli du jarret avec l'extenseur antérieur, et arrive au niveau de la poulie astragalienne, où elle se perfore pour former un anneau dans lequel s'engage l'extrémité inférieure de la portion musculieuse. Elle se termine enfin par deux branches : l'une fort large, qui s'insère en avant de l'extrémité supérieure du métatarsien principal (fig. 121, 4) ; l'autre, plus étroite, qui se dévie en dehors pour gagner la face antérieure de l'os cuboïde (fig. 121, 3).

Rapports. — En avant, avec l'extenseur antérieur des phalanges ; en arrière, avec la portion charnue et le ligament capsulaire antérieur du tarse.

Usages. — Ce tendon jouit de la curieuse propriété de plier le jarret par une action toute mécanique, lors de la flexion des rayons supérieurs du membre. C'est donc une corde conductrice qui est chargée de relier les mouvements de flexion du pied à ceux des autres rayons, et qui évite l'intervention d'une puissance active dans l'exécution de ces mouvements.

On lui a encore attribué un autre usage, celui de s'opposer passivement à la flexion du fémur sur la jambe pendant la station, et de servir ainsi d'adjuvant aux forces musculaires qui font équilibre au poids du corps. C'est à tort, suivant nous. Pour qu'elle pût remplir ce rôle, il faudrait que le pied fût maintenu en situation fixe par la contraction de ses muscles extenseurs. Or, ces muscles sont justement les jumeaux de la jambe, qui prennent leur origine en arrière du fémur, et qui tendent à opérer la flexion de cet os sur le tibia, c'est-à-dire à déterminer le mouvement qu'on les suppose chargés d'empêcher. L'expérimentation, du reste, montre assez que nous sommes dans le vrai : la section de cette corde tendineuse, pratiquée sur l'animal vivant, ne



FIG. 121. — Muscle fléchisseur du métatarse (*).

(*) 1, portion tendineuse ; 2, son insertion au fémur ; 3, sa branche cuboïdienne ; 4, sa branche métatarsienne ; 5, portion charnue ; 6, le tendon qui lui succède, à son passage dans l'anneau de la portion tendineuse ; 7, branche encroûte de ce tendon ; 8, branche métatarsienne du même ; 9, extenseur antérieur des phalanges dévié en dehors au moyen d'une écharpe. — A, extenseur latéral. — B, insertion tibiale du ligament rotulien médian. — C, trochlée fémorale.

trouble nullement l'habitude extérieure de celui-ci, ni pendant la station libre, ni pendant la station forcée (1).

B. PORTION CHARNUE. — *Situation. Forme. Structure.* — Sitné entre la corde tendineuse et le tibia, ce corps charnu est allongé de haut en bas, très-large à son extrémité supérieure, et rétréci à son extrémité inférieure, qui se termine par un tendon bifide.

Attaches. — Elle prend son origine, par l'extrémité supérieure de ses fibres musculueuses, sur le tibia, en dessous et sur les côtés de la coulisse qui livre passage à la corde tendineuse; ses fibres les plus externes s'attachent même sur la gaine aponevrotique qui enveloppe l'extenseur latéral. — Son tendon terminal (fig. 121, 6) s'engage dans l'anneau que la portion tendineuse offre à son extrémité inférieure; puis il s'insère, par l'une de ses branches, en avant de l'extrémité supérieure du métatarsien principal avec la branche analogue de la portion tendineuse (fig. 121, 8). L'autre rameau se dirige en dedans du tarse pour aller s'attacher sur le second cunéiforme (fig. 121, 7).

Rapports. — En avant, avec la portion tendineuse du muscle et l'extenseur antérieur des phalanges; en arrière, avec la face externe du tibia. Le tendon, après avoir traversé l'anneau de la corde, recouvre la branche métatarsienne de celle-ci et se trouve recouvert par l'extenseur antérieur des phalanges..

Usages. — Elle fléchit activement le pied sur la jambe.

B. Région jambière postérieure.

Cette région comprend six muscles disposés en deux couches superposées derrière le tibia. La couche superficielle est formée par les *jumeaux de la jambe*, le *solaire* et le *fléchisseur superficiel des phalanges*. La couche profonde se compose du *poplité*, du *fléchisseur profond* et du *fléchisseur oblique des phalanges*.

(1) J. F. Meckel considère avec raison cette corde tendineuse, non pas comme une portion du tibial antérieur, mais comme une dépendance du long extenseur commun des orteils. Ce serait à tort cependant qu'on séparerait sa description de celle du tibial antérieur proprement dit, c'est-à-dire la portion charnue de notre fléchisseur du métatarse, ces deux organes étant par leur action essentiellement solidaires.

Trouve-t-on dans l'espèce humaine quelque chose d'analogue à cette corde fibreuse? Après bien des hésitations, nous nous sommes prononcé pour l'affirmative, et nous avons cru devoir regarder ce tendon comme le représentant du muscle péronier antérieur. Voici, du reste, sur quoi nous nous basons pour établir cette détermination, qui semble un peu hasardée au premier abord.

Chez l'homme, le péronier antérieur ne se distingue pas le plus souvent du long extenseur commun des orteils, en sorte qu'on pourrait regarder ces deux organes comme un muscle unique qui, arrivé au niveau du cou-de-pied, se rendrait d'une part aux phalanges des orteils, d'autre part au métatarse. Or nous retrouvons précisément la même chose chez les Solipèdes, c'est-à-dire un muscle unique divisé en deux faisceaux, l'un pour la région digitée (*extenseur antérieur des phalanges*), l'autre pour la région métatarsienne (*corde tendineuse* de notre *fléchisseur du métatarse*). Cette corde tendineuse représente donc exactement le faisceau du long extenseur commun des orteils (de l'homme) qui se rend au métatarse, c'est-à-dire le péronier antérieur.

Mais, nous objectera-t-on, votre péronier antérieur du cheval n'a point de rapports avec le péroné; ceci ne prouve-t-il pas que vous l'avez mal déterminé? Non; car si ce muscle s'attache sur le péroné chez l'homme, c'est parce que le muscle principal dont il dépend s'y insère lui-même. Or comme l'extenseur antérieur des phalanges du cheval, c'est-à-dire le long extenseur commun des orteils, ne prend point d'insertion sur le péroné et n'a même avec cet os aucune espèce de rapports, son faisceau métatarsien, c'est-à-dire sa corde tendineuse ou le péronier antérieur, doit se trouver absolument dans le même cas.

Nous répéterons que cette détermination est peut-être un peu hasardée, et nous ne la donnons qu'avec beaucoup de réserve. On voit cependant que nous avons quelques raisons pour la croire bonne.

1° Jumeaux de la jambe ou gastro-cnémieux (fig. 120, 6; 122, 11).

Synonymie : Bi-fémoro-calcanéen (Gir.).

Situation. Composition. Étendue. — Les jumeaux de la jambe, situés derrière l'articulation fémoro-tibiale, sous les muscles ischio-tibiaux, constituent deux gros faisceaux charnus distincts l'un de l'autre à leur extrémité supérieure seulement, confondus dans le reste de leur étendue, et continués inférieurement par un tendon unique qui s'étend jusqu'à la pointe du calcaneum.

Forme. Structure. — Tous deux sont aplatis d'un côté à l'autre, renflés dans leur partie moyenne, rétrécis à leurs extrémités, et entrecoupés de fortes intersections. Ils forment par leur réunion une large gouttière ouverte en avant, qui embrasse l'articulation fémoro-tibiale et les muscles de la couche profonde.

Le tendon, d'abord fasciculé, puis simple et funiculaire, reçoit celui du sokaire, et se trouve renforcé par un faisceau de la lanière fibreuse annexée en avant à la corde du jarret (voyez la description de l'aponévrose jambière, page 378). Une lame aponévrotique, qui recouvre le jumeau externe, se continue par en bas, partie avec cette lanière, partie avec le tendon du muscle lui-même.

Attaches. — Le jumeau externe prend son origine sur le fémur, à la lèvre rugueuse qui borde en avant la fosse sus-condylienne; l'interne, à la réunion de tubercules qui constitue la crête de même nom. — Le tendon terminal des deux ventres se fixe sur le sommet du calcaneum, non pas à la partie antérieure, mais à la postérieure, la première étant lubrifiée par une synoviale vésiculaire, et représentant une surface de glissement, sur laquelle vient s'appuyer ce tendon pendant la flexion exagérée du pied (fig. 58, 2, 3).



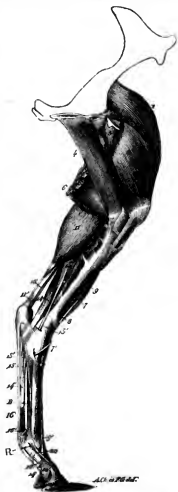

FIG. 122. — Muscles du membre postérieur (face interne) (*).

(*) 1, droit antérieur de la cuisse; 2, vaste interne; 3, pertiné; 4, grand adducteur de la cuisse; 5, petit adducteur; 6, demi-membraneux; 7, portion charnue du fléchisseur du métatarse; 7', son tendon d'insertion au petit condyle; 8, corde tendineuse du même muscle; 9, extenseur antérieur des phalanges; 9', son tendon; 10, la lèvre qui reçoit du ligament suspensif du boulet; 11, jumeau interne; 11', tendon terminal des jumeaux; 12, péglé; 13, fléchisseur oblique des phalanges; 13', son tendon; 14, perforant; 14', son tendon; 15, sa bête métatarsienne; 16, la gaine de renforcement de l'aponévrose plantaire; 16', tendon du perforé; 16'', l'anneau qu'il courait au perforant. — A, ligament latéral interne de l'articulation fémoro-tibiale; B, ligament suspensif du boulet.

Rapports. — Les jumeaux répondent : par leur face superficielle, aux trois muscles ischio-tibiaux et à l'aponévrose jambière ; par leur face profonde, au perforé, qui contracte des adhérences intimes avec le vaste externe, au ligament postérieur de l'articulation fémoro-tibiale, aux muscles et aux vaisseaux poplités, au nerf grand sciatique, au fléchisseur oblique et au fléchisseur profond des phalanges. — Le tendon est accolé à celui du perforé, qui s'enroule autour de lui, et qui l'enveloppe complètement à son extrémité inférieure, en commun avec la lanière fibreuse de l'aponévrose jambière. L'ensemble de ces deux tendons forme ce que l'on nomme ordinairement la corde du jarret ou le tendon d'Achille.

Usages. — Les jumeaux de la jambe étendent le pied tout entier sur le tibia. Ils agissent par un levier du premier genre quand le membre est soulevé de terre, et par un levier du second genre ou interpuissant lorsque le sabot pose sur le sol. Ces muscles soutiennent l'angle tibio-tarsien dans la station, et impriment au jarret, pendant la marche, la détente qui pousse le corps en avant.

2° Soléaire (fig. 120, 7).

Synonymie : Bongelat et ses successeurs l'ont assimilé, à tort, au plantaire grêle de l'homme. En considérant ce petit muscle comme le soléaire, nous nous conformons à l'opinion rigoureusement vraie de Cuvier. — C'est le péronéo-calcanéen de Girard.

Muscle grêle et rudimentaire, long et rubané ; situé au côté externe de la jambe, entre l'aponévrose jambière et le corps charnu du perforant ; fixé par son extrémité supérieure en arrière de la tubérosité externe et supérieure du tibia ; terminé inférieurement par un petit tendon qui s'unit à celui des jumeaux de la jambe. C'est un auxiliaire bien peu actif de ces derniers muscles.

3° Fléchisseur superficiel des phalanges ou perforé (fig. 120, 10 ; 122, 16).

Synonymie : Fémoro-phalangien (Gir.). — Il est représenté chez l'homme par le plantaire grêle et le court fléchisseur commun des orteils ou le perforé, ces deux muscles se soudant bout à bout, dans la plupart des mammifères, pour n'en former qu'un seul.

Forme, Structure. — Le perforé du membre postérieur ne représente en réalité qu'une longue corde tendineuse, charnue, légèrement renflée et fusiforme dans son cinquième supérieur, qui forme le corps du muscle.

Origine, Trajet et rapports. Terminaison. — Il prend son origine, par son extrémité supérieure, dans le fond de la fosse sus-condylienne ; puis il descend, compris entre les jumeaux et intimement accolé à l'externe, sur la face postérieure de l'articulation fémoro-tibiale et sur les trois muscles jambiers postérieurs profonds. Arrivé vers l'extrémité inférieure des ventres charnus du bifémoro-calcanéen, il devient exclusivement tendineux et s'unit étroitement à la lanière fibreuse qui renforce la corde du jarret. Il se dégage ensuite de dessous les jumeaux, se place au côté interne de leur tendon, puis à sa face postérieure, et gagne ainsi le sommet du calcanéum. Là, il s'élargit de manière à former une calotte fibreuse tapissée par une vaste synoviale vésiculaire, et moulée sur la région tout à fait postérieure de cette éminence osseuse, qu'elle enveloppe complètement, pour se fixer sur ses parties latérales et se réunir à la bride calcanéenne de l'aponévrose jambière. De ce point, le tendon du perforé se prolonge derrière celui du perforant jusqu'à la face postérieure de la deuxième phalange, où il se termine, en se comportant exactement comme le muscle analogue du membre antérieur.

Usages. — Ce muscle fléchit la deuxième phalange sur la première, et celle-ci sur le métacarpe. Il concourt aussi à l'extension du pied. Mais son rôle principal est relatif à la station : il remplit l'office d'un lien mécanique chargé de faire équilibre au poids du corps, en s'opposant à la fermeture de l'angle du jarret et de celui du boulet, le fémur étant fixé par la contraction du triceps et des fessiers.

4° Poplité (fig. 122, 12).

Synonymie : Abducteur de la jambe (Bourgeat). — Fémoro-tibial oblique (Gir.).

Situation. Direction. Forme. Structure. — Situé derrière le tibia, en dessous de l'articulation fémoro-tibiale, ce muscle est oblique de haut en bas et de dehors en dedans, court et triangulaire, tendineux à son angle externe et supérieur, et formé, dans le reste de son étendue, de faisceaux charnus rayonnés, d'autant plus longs qu'ils sont plus inférieurs.

Attaches. — 1° Dans la plus inférieure des deux fossettes creusées en dehors du condyle externe du fémur, par son tendon (*origine*). — 2° Sur la surface triangulaire supérieure et postérieure du corps du tibia, par l'extrémité inférieure de ses faisceaux charnus (*terminaison*).

Rapports. — En arrière, avec les jumeaux et le perforé. En avant, avec le ligament postérieur de l'articulation fémoro-tibiale et les vaisseaux poplités. En dehors, avec le fléchisseur oblique et le fléchisseur profond des phalanges. En dedans, avec le demi-tendineux et l'aponévrose jambière. Le tendon, caché à son origine sous le ligament fémoro-tibial externe, glisse, par sa face profonde, sur le contour du ménisque externe, et sur la partie postérieure de la facette externe du tibia.

Usages. — Il fléchit la jambe, et lui imprime un léger mouvement de rotation de dehors en dedans.

5° Fléchisseur profond des phalanges ou perforant (fig. 120, 8; 122, 14).

Synonymie : Tibio-phalangien (Gir.). — Jambier postérieur et long fléchisseur du gros orteil chez l'homme.

Étendue. Situation. Direction. Composition. — Étendu de l'extrémité supérieure de la jambe à la troisième phalange, situé derrière le tibia et le pied, dont il suit la direction, ce muscle se compose d'un corps charnu et d'un tendon.

Forme, structure et attaches du corps charnu. — Le corps charnu, épais et prismatique, est incomplètement divisé en deux portions : l'une interne (1); l'autre externe, beaucoup plus volumineuse que la première (2). Il est fixé : 1° à la face postérieure du tibia sur les empreintes linéaires qui occupent la surface triangulaire inférieure; 2° à la tubérosité externe et supérieure du même os; 3° au péroné; 4° au ligament interosseux qui unit cet os au tibia.

Trajet et attaches du tendon. — Le tendon commence au-dessus de l'extrémité inférieure du tibia, et est double lui-même à son origine, le plus ordinairement, chaque portion charnue étant suivie d'une portion tendineuse, dont le volume est proportionné au sien propre. La corde unique résultant de la réunion de ces deux tendons primitifs s'engage dans la conlisse formée par la face interne du calcanéum,

(1) Jambier postérieur de l'homme.

(2) Long fléchisseur du gros orteil de l'homme.

et s'y trouve maintenue par une arcade fibreuse, qui transforme cette conlise en une gaine complète dite *gaine tarsienne*; elle glisse à l'intérieur de cette gaine, au moyen d'une synoviale vaginale très-étendue, laquelle remonte sur le ligament postérieur de l'articulation tibio-tarsienne, et se prolonge inférieurement jusqu'au-dessus du tiers moyen de la région métatarsienne. Le tendon du perforant descend ensuite verticalement, derrière le ligament suspenseur du boulet, reçoit du ligament postérieur du tarse une bride de renforcement analogue à celle du membre de devant, mais tout à fait rudimentaire, traverse l'anneau du perforé, s'infléchit avec ce muscle, sur la coulisse grande sésamoïdienne, glisse sur la poulie de renvoi de la deuxième phalange et sur le petit sésamoïde, s'épanouit en une *aponévrose plantaire* pourvue d'une gaine de renforcement phalangienne, et se termine enfin à la crête semi-lunaire de l'os du pied. Ce tendon, à partir du tarse, se comporte donc exactement comme celui du membre antérieur.

Rapports. — En dehors, avec l'extenseur latéral des phalanges, le soléaire et l'aponévrose jambière. En dedans, avec cette même aponévrose et le fléchisseur oblique. En arrière, avec les jumeaux, le perforé et la bride de renforcement de la corde du jarret. En avant avec le tibia.

Usages. — Ce muscle fléchit les phalanges les unes sur les autres et sur le métatarse. Il peut aussi étendre le pied en pressant, lors de sa contraction, derrière l'articulation tibio-tarsienne. De plus, son tendon peut agir pendant la station, comme corde de soutienement, à l'égard des phalanges et de l'angle articulaire du boulet.

6° Fléchisseur oblique des phalanges (fig. 122, 13).

Synonymie : Péronéo-phalangien (Gir.). — Long fléchisseur commun des orteils chez l'homme.

Situation. Direction. — Muscle situé en arrière du tibia, entre le poplité et le perforant, dans une direction légèrement oblique de haut en bas et de dehors en dedans.

Forme. Structure. — Il se compose d'un corps charnu fusiforme, entrecoupé de quelques intersections fibreuses, et d'un tendon funiculaire, qui succède à l'extrémité inférieure du corps charnu.

Attaches. — L'extrémité supérieure de celui-ci se fixe en arrière de la tubérosité externe du tibia (*origine*). — Le tendon s'unit par son extrémité inférieure à celui du perforant, vers le tiers supérieur de la région métatarsienne (*termination*).

Rapports. — Le corps charnu répond : en avant, au perforant, au poplité et à l'artère tibiale postérieure; en arrière, aux jumeaux et au perforé. — Le tendon, logé d'abord dans une gouttière musculieuse qui lui est fournie par le perforant, et recouvert par l'aponévrose jambière, s'engage ensuite dans une gaine flexueuse située au côté interne du tarse, et dont l'origine est formée par la coulisse qui contourne en arrière la tubérosité inférieure et interne du tibia.

Usages. — C'est un congénère du fléchisseur profond.

CARACTÈRES DIFFÉRENTIELS DES MUSCLES DE LA JAMBE DANS LES ANIMAUX AUTRES QUE LES SOLIPÈDES.

A. Région jambière antérieure.

Ruminants. — Parmi ces animaux, le *Boeuf* présente :

1° Un muscle complexe qui est représenté, chez le cheval, par l'extenseur antérieur

des phalanges et la corde tendineuse du fléchisseur du métatarse. Simple à son extrémité supérieure, qui commence par un tendon dans la fossette digitale située entre la trochlée et le condyle externe du fémur (fig. 123, 1), ce muscle comprend dans sa partie moyenne trois corps charnus prolongés inférieurement par des tendons.

L'un de ces corps charnus, situé en avant et en dedans des deux autres, gagne par son tendon l'extrémité supérieure du métatarsien principal, et s'insère aussi sur les os cunéiformes. C'est un fléchisseur du pied qui remplace la corde tendineuse chargée du même rôle chez les animaux solipèdes (fig. 123, 2).

Le deuxième, placé en dehors du précédent, constitue un *extenseur commun des doigts*, dont le tendon se comporte absolument comme au membre antérieur (fig. 123, 5, 5', 6) (voy. page 285).

Le troisième, caché par les deux autres, forme l'*extenseur propre du doigt interne*, qui rappelle exactement, par sa disposition, son homonyme du membre de devant (voy. p. 285).

2° Un muscle *tibial antérieur* (portion charnue du fléchisseur du métatarse du cheval). C'est un corps charnu, triangulaire, logé dans la fosse antéro-externe du tibia, à la partie supérieure de laquelle il s'insère, suivi d'un tendon qui commence vers le milieu du tibia. Ce dernier passe dans un anneau dont est percé le tendon du muscle qui représente la portion tendineuse du fléchisseur du métatarse, puis se dévie en dedans, et vient se fixer sur les cunéiformes et l'extrémité supérieure du métatarsien principal (fig. 123, 4).

3° Un *extenseur propre du doigt externe* (extenseur latéral des phalanges des Solipèdes; court péronier latéral chez l'homme), dont le corps charnu est tout à fait semblable à celui du muscle analogue du cheval, et se termine par un long tendon qui répète en dehors de l'ongle celui de l'extenseur propre du doigt interne (fig. 123, 7, 8, 9, 10).

4° Un muscle qui représente le *long péronier latéral* de l'homme, et qui, chez les Solipèdes, n'existe même pas à l'état de vestige. Ce muscle commence par un corps charnu court et conoïde en avant de la tubérosité supérieure et externe du tibia; et il se termine par un long tendon qui affecte la disposition ci-après : Ce tendon, compris d'abord, comme le corps charnu lui-même, entre l'extenseur propre du doigt externe et le triple faisceau musculéux décrit en premier lieu, arrive en dehors du tarse, s'en-

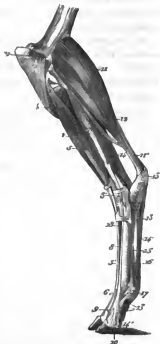

FIG. 123. — Muscles externes de la jambe du bœuf (*).

(*) 1, tendon d'origine du muscle qui représente l'extenseur antérieur des phalanges du cheval et la corde tendineuse du fléchisseur du métatarse; 2, son faisceau fléchisseur du pied; 3, celui qui forme l'extenseur commun des doigts; 5, le tendon de ce faisceau; 6, la bifurcation terminale de ce tendon; 7, long péronier latéral; 8, son tendon; 4, origine du jambier antérieur (chez le cheval, portion charnue du fléchisseur du métatarse); 7, extenseur propre du doigt externe (court péronier latéral); 8, son tendon; 9, son insertion à la deuxième phalange; 10, son insertion à la troisième phalange; 11, ventre externe des jumeaux; 12, leur tendon; 13, soléaire; 13, tendon du perforé; 14, perforant; 14, son tendon; 15, ligament suspensif du boulet; 16, la bride qu'il enveloppe au tendon perforé; 17, celle qu'il ferait en dehors de l'extenseur propre du doigt externe; 18, pédoncule; 19, insertion du long vaste sur la rotule et le ligament rotulien externe.

gage dans la coulisse fibreuse de l'extenseur propre, où il se trouve enveloppé par une synoviale particulière, passe par-dessus ce dernier, en croisant légèrement sa direction, et s'infléchit en arrière d'abord, puis en dehors, en s'insinuant sous les ligaments tibio-tarsien externe, calcanéé-métatarsien et tarso-métatarsien postérieur, qui le maintiennent dans une gouttière pratiquée à la face inférieure de la pièce cuboïdo-scaphoïdienne. Il s'insère enfin sur la face profonde du deuxième cunéiforme, et sur le côté externe de l'extrémité supérieure du métatarsien par une petite branche qui se détache en dehors du tendon principal.

Tous ces muscles, chez le **Mouton** et la **Chèvre**, sont disposés de la même manière que dans les grands ruminants.

Porc. — Les muscles jambiers antérieurs de cet animal ressemblent à ceux des Ruminants, à part quelques particularités d'importance secondaire, parmi lesquelles nous citerons les suivantes :

Le faisceau musculéux qui remplace la *corde du fléchisseur du métatarse* (cheval) se termine sur le scaphoïde et le second os cunéiforme. — L'*extenseur commun des doigts* possède quatre tendons, un pour chaque doigt. — Les *extenseurs propres* en ont chacun deux, l'un pour le petit doigt, l'autre pour le grand. — Le *tibial antérieur* se rend au second cunéiforme. — Le *long péronier latéral* s'insère par son tendon à l'extrémité supérieure du métatarsien interne.

Carnassiers. — Nous décrirons chez ces animaux quatre muscles : 1° un jambier antérieur ; 2° un long extenseur commun des doigts ; 3° un long péronier latéral ; 4° un court péronier latéral.

1° *Jambier antérieur.* — Situé en avant de la jambe et plus volumineux que l'extenseur commun des doigts, dont il recouvre l'extrémité supérieure, ce muscle prend son origine à la crête et à la tubérosité externe du tibia. Il reçoit, vers le tiers inférieur de cet os, une bandelette charnue extrêmement grêle, qui procède du péroné, et qu'on peut assimiler avec toute justice à l'*extenseur propre du gros orteil* de l'homme. Puis il se termine par un tendon sur le métatarsien du pouce. Lorsque cet os est suivi d'une région digitée, la troisième phalange reçoit de ce tendon une branche particulière, qui représente la portion tendineuse du petit faisceau extenseur propre annexé au tibial antérieur. Ce muscle répond : en avant, à l'aponévrose jambière ; en arrière et en dedans, au tibia ; en dehors, à l'extenseur commun des doigts. Son tendon est fixé dans le pli du jarret par une bride fibreuse d'une disposition assez singulière pour être rapportée ici : Attachée en avant de l'extrémité inférieure du tibia, cette bride donne naissance, par son extrémité interne, à un fort cordon ligamenteux qui passe sous le tendon du jambier antérieur pour gagner la face antérieure du tarse, où il contracte d'intimes adhérences avec le ligament capsulaire de cette région, et qui se termine sur l'extrémité supérieure du métatarsien du doigt médian. Ce cordon relie donc l'extrémité inférieure du tibia au métatarse, et prévient l'extension outrée de l'articulation tibio-tarsienne. C'est peut-être le représentant de la corde tendineuse de la région jambière antérieure du cheval.

2° *Long extenseur commun des doigts.* — Ce muscle se compose d'un corps charnu fusiforme et d'un tendon quadrifurqué. — Le corps charnu, situé sous l'aponévrose jambière, entre le tibial antérieur et les péroniers latéraux, recouvre la face externe du tibia et le petit faisceau extenseur propre du pouce ; il prend son origine par un court et fort cordon tendineux, sur l'extrémité inférieure du fémur, entre le condyle externe et la trochlée. — Le tendon, continu avec l'extrémité inférieure du corps charnu, passe sous la bride tibiale du jambier antérieur, s'engage dans un autre anneau

fibreux situé au niveau du cuboïde, et va s'insérer par ses quatre branches terminales sur les phalanges des quatre grands doigts, en se comportant comme le tendon analogue du membre antérieur.

3° *Long péronier latéral*. — Ce muscle est constitué par un corps charnu conique et très-court auquel succède un long tendon. — Le corps charnu prend son origine en avant de la tubérosité externe et supérieure du tibia; il ne semble pas avoir d'attaches sur le péroné. Compris entre l'extenseur commun des doigts et le court péronier latéral, il est recouvert par l'aponévrose jambière, et recouvre les vaisseaux tibiaux antérieurs. — Le tendon descend parallèlement au péroné jusqu'à l'extrémité inférieure de cet os, sur laquelle il glisse et s'infléchit. Puis il arrive au niveau du cuboïde, s'engage dans une coulisse creusée sur sa face externe, abandonne une branche courte, mais bien isolée, à l'extrémité supérieure du premier métatarsien, croise ensuite transversalement la direction du tarse, en passant derrière les os de sa rangée inférieure, et va se terminer au métatarsien du pouce. A son passage derrière le cuboïde, ce tendon fournit encore une branche que nous avons tout lieu de croire constante; c'est un court faisceau interosseux qui pénètre d'abord entre le cuboïde et le métatarsien externe, puis entre celui-ci et le deuxième métatarsien.

Ce muscle porte en dehors l'extrémité inférieure du membre. Quand le pied est fortement étendu, il peut le ramener dans la flexion.

4° *Court péronier latéral*. — Chez les Carnassiers, ce muscle est formé de deux faisceaux, l'un supérieur, l'autre inférieur, que l'on pourrait décrire comme deux muscles distincts.

Le faisceau supérieur comprend un corps charnu très-faible attaché sur le tiers supérieur du bord antérieur du péroné, et un tendon funiculaire qui succède à l'extrémité inférieure du corps charnu, vers le milieu environ des os de la jambe. Ce tendon glisse sur l'extrémité inférieure du péroné, en arrière du long péronier latéral; puis il descend, en passant sous ce dernier, dont il croise légèrement la direction, jusque sur les phalanges du doigt externe, où il s'unit à la branche tendineuse de l'extenseur commun qui est destinée à ce doigt.

Le faisceau inférieur prend son origine au bord antérieur et à la face externe du péroné, par des fibres pennées qui se réunissent sur un court tendon plus volumineux que celui du faisceau précédent. Ce tendon s'engage avec ce dernier dans la coulisse postérieure du péroné, et vient s'attacher, par son extrémité inférieure, sur l'extrémité supérieure du métatarsien externe, en dehors de la branche que le long péronier latéral fournit à ce même métatarsien.

Le faisceau supérieur joue le rôle d'extenseur propre du doigt externe. L'inférieur est un abducteur du pied.

B. Région jambière postérieure.

Ruminants. — Chez le **Bœuf**, le **Mouton** et la **Chèvre**, le corps charnu du *perforé* est plus épais que dans les solipèdes. — La portion du *perforant*, qui représente le *jambier postérieur*, est mieux isolée que dans les solipèdes, et se trouve logée dans une dépression de la portion principale; on la suit très-bien jusqu'à la tubérosité externe et supérieure du tibia, où elle prend son origine. Le tendon terminal ne diffère point de celui du membre antérieur, mais les brides qui, de la région métatarsienne, descendent derrière les talons, pour se confondre avec les deux branches terminales de ce tendon, sont beaucoup moins fortes que les brides semblables de la région métatarsienne.

Dans le **Dromadaire**, le *poplité* est tout à fait confiné à la partie supérieure et postérieure du tibia. Le *perforé* est presque exclusivement tendineux ; dans sa portion profonde, il offre un tout petit renflement, au sein duquel on rencontre quelques rares fibres musculaires. Le *perforant* possède un corps charnu très-petit et fusiforme ; le tendon de ce muscle glisse sur la face interne du calcanéum dans une légère dépression représentant la gaine tarsienne ; il s'unit au fléchisseur oblique et se comporte ensuite comme dans le membre antérieur. — Le *fléchisseur oblique des phalanges* est remarquable par son volume ; au lieu d'être l'accessoire du fléchisseur profond, comme dans les autres espèces, c'est lui qui constitue la tête principale du tendon perforant dont le corps charnu essentiel se trouve, au contraire, représenté, chez la plupart des autres animaux, par l'analogue du long fléchisseur du gros orteil.

Carnassiers. — Le *solaire* manque dans le **Chien** et le **Chat**. Le corps charnu du *perforé* est prismatique, volumineux et tout à fait confondu, dans ses deux tiers supérieurs au moins, avec le jumeau externe ; ces deux muscles ont donc une origine commune. Le tendon est quadrifurqué, comme au membre antérieur ; il présente à sa surface, un peu avant sa division, plusieurs minces bandelettes musculuses, traces de la portion charnue du muscle court fléchisseur commun de l'homme. Plusieurs de ces bandelettes viennent du tendon perforant ; toutes se portent sur les quatre branches terminales du muscle.

Le tendon terminal du *perforant* se divise en quatre ou cinq branches, une pour chaque doigt.

Le *jambier postérieur* ne s'unit point inférieurement à ce tendon et constitue un petit muscle parfaitement distinct situé entre le fléchisseur profond et le fléchisseur oblique des phalanges. Formé d'un corps charnu très-faible et d'un tendon long et grêle, ce muscle prend son origine, par l'extrémité supérieure du premier, en haut du péroné et de la face postérieure du tibia. Le tendon s'accroche à celui du fléchisseur oblique, et s'engage avec lui dans une coulisse de glissement que présente en arrière et en dedans l'extrémité inférieure du tibia. Enveloppé d'une synoviale vaginale propre à son passage dans cette coulisse, ce tendon se dégage bientôt pour passer à la surface libre du ligament tarso-métatarsien postérieur, et se confondre avec ce ligament, vers le milieu de la hauteur du tarse.

COMPARAISON DES MUSCLES DE LA JAMBE DE L'HOMME AVEC CEUX DES ANIMAUX.

Chez l'homme, on divise les muscles de la jambe en trois régions : une région antérieure, une région externe et une région postérieure.

A. Région antérieure.

Elle comprend trois muscles :

1° Le *jambier ou tibial antérieur* qui répond à la portion charnue du fléchisseur du métatarse et dont le tendon imperforé se fixe sur le premier cunéiforme.

2° Le *long extenseur commun des orteils* qui représente l'extenseur antérieur des phalanges du cheval. Ce muscle s'attache, en haut, à la tubérosité externe du tibia et aux trois quarts supérieurs de la face interne du péroné ; son tendon se partage en deux faisceaux dont l'interne fournit une branche aux deuxième, troisième et quatrième orteils et l'externe est destiné au cinquième.

3° L'*extenseur propre du gros orteil*, représenté chez le chien par un petit faisceau confondu avec le jambier antérieur, est un muscle allongé, semi-penné, qui part de la face interne du péroné et du ligament interosseux pour se terminer sur la deuxième phalange du gros orteil, après avoir reçu le tendon du *pédieux*.

B. Région externe.

Cette région ne se compose que de deux muscles : le *long péronier latéral* et le *court péronier latéral*.

Le premier, qui n'existe pas chez les solipèdes, est un muscle penniforme qui s'attache sur le tiers supérieur du péroné, la tubérosité externe du tibia et la face interne de l'aponévrose jambière, par l'extrémité supérieure de ses fibres charnues. Le tendon aplati qui lui fait suite va se fixer à la partie externe de la base du premier métatarsien.

Le second, répondant à l'extenseur latéral des phalanges du cheval, existe chez tous les animaux. Il est penniforme et s'attache : en haut, par ses fibres charnues, sur les deux tiers inférieurs de la face externe du péroné ; en bas, par son tendon, sur l'extrémité supérieure du cinquième métatarsien.

Ces deux muscles déterminent des mouvements très-complicés dans la région du pied.

C. Région postérieure.

Les muscles jambiers postérieurs forment deux couches : l'une superficielle ; l'autre profonde.

La première comprend le *triceps sural* et le *plantaire grêle*. Le triceps lui-même se compose des *jumeaux de la jambe*, sur lesquels nous ne dirons rien, et du muscle *soléaire*. Celui-ci est aplati d'avant en arrière, attaché sur le tiers supérieur du péroné, la ligne oblique du tibia et le tiers moyen du bord interne de cet os, et terminé par une lame aponévrotique qui se confond avec le tendon d'Achille. Le *plantaire grêle* est formé par un petit corps charnu fusiforme, situé au-dessous du jumeau externe, puis par un tendon long et grêle qui se confond avec le bord interne du tendon d'Achille ou s'insère sur le calcaneum.

La couche profonde se compose de quatre muscles :

1° Le *poplité* qui rappelle tout à fait par sa position et ses attaches le poplité des espèces animales.

2° Le *long fléchisseur commun des orteils* qui répond au fléchisseur oblique des animaux. C'est un muscle allongé, penniforme, qui se fixe, en haut, à la ligne oblique et au tiers moyen de la face postérieure du tibia. Son tendon s'infléchit au-dessous de la malléole interne, se porte en avant sous l'astragale, reçoit l'accessoire du long fléchisseur, puis se divise en quatre branches pour les quatre derniers orteils.

3° Le *jambier ou tibial postérieur*, représenté par une partie du perforant des animaux ; son tendon se réfléchit sous la malléole interne du tibia et va s'attacher à l'apophyse du scaphoïde.

4° Le *long fléchisseur propre du gros orteil* représenté aussi par une partie du perforant. Ce muscle est volumineux, prismatique, et s'attache, en haut, aux deux tiers inférieurs de la face postérieure du péroné. Son tendon se réfléchit de dehors en

dedans sur l'astragale, la gouttière calcanéenne, croise le tendon du long fléchisseur commun et se termine sur l'extrémité postérieure de la troisième phalange du pouce.



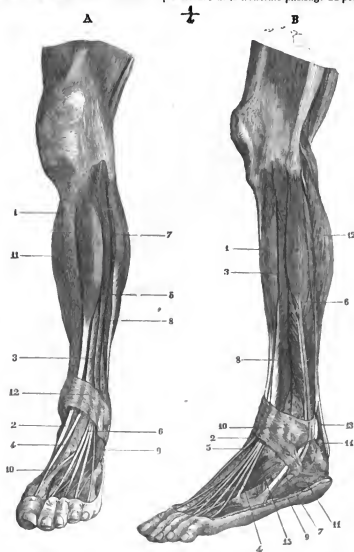

A. CHOUQUET DEL.

J. LEVY SC.

FIG. 124. — Muscles de la jambe de l'homme (*).

(*) A, région antérieure. 1, jambier antérieur; 2, son tendon; 3, extenseur propre du gros orteil; 4, son tendon; 5, extenseur commun des orteils; 6, ses tendons; 7, long péronier latéral; 8, court péronier latéral; 9, pédieux; 10, tendon du pédieux se réunissant à celui de l'extenseur du gros orteil; 11, triceps sural; 12, ligament annulaire antérieur du tarse. — B, Région externe. 1, jambier antérieur; 2, son tendon; 3, extenseur commun des orteils; 4, tendon du péronier antérieur; 5, tendon de l'extenseur propre du gros orteil; 6, long péronier latéral; 7, son tendon; 8, court péronier latéral; 9, son tendon; 10, ligament annulaire antérieur du tarse; 11, gaine des péroniers latéraux; 12, triceps sural; 13, tendon d'Achille; 14, bourse séreuse du tendon d'Achille; 15, pédieux. (Beauvais et Boichard.)

MUSCLES DU PIED POSTÉRIEUR.

Solipèdes. — On trouve chez ces animaux : 1° deux *lombricaux* et deux *interosseux*, qui répètent ceux du membre de devant ; 2° un muscle *pédieux*.

Pédieux (*tarso-pré-phalangien*, Gir.). — C'est un petit faisceau rubané, situé en avant du métatarsien principal sous les extenseurs des phalanges ; attaché, par son extrémité inférieure, sur la face interne du tendon commun à ces deux muscles ; fixé par en haut à l'extrémité inférieure du calcanéum ; concourant à l'extension du doigt.

Ruminants. — Le *pédieux* est le seul muscle de la région du pied que l'on rencontre chez les animaux ruminants. Il s'attache inférieurement sur le tendon de l'extenseur commun et sur celui de l'extenseur propre du doigt interne.

Porc. — Cet animal possède : 1° un muscle *pédieux* attaché par en bas sur les deux branches de l'extenseur commun destinées aux grands doigts ; 2° quatre *interosseux métatarsiens*, qui ne semblent point différer dans leur disposition générale des interosseux métacarpiens.

Carnassiers. — Chez le **Chien** et le **Chat**, il existe dans la région du pied postérieur :

1° Un muscle *pédieux*, formé de trois faisceaux qui prennent leur origine, soit à l'extrémité inférieure du calcanéum, soit sur les gaines tendineuses du pli du jarret, et qui se terminent sur les deuxième, troisième et quatrième doigts, par de petits tendons réunis aux branches de l'extenseur commun.

2° Les languettes musculieuses annexées au tendon du perforé, traces de la portion charnue du *court fléchisseur commun des orteils* de l'homme.

3° Un *accessoire du long fléchisseur commun* ou du *perforant*, muscle petit et avorté qui commence en dehors du tarse, et se termine par une aponévrose fort délicate sur la face postérieure du tendon perforant.

4° Deux ou trois bandelettes pâles et rudimentaires, situées en dedans du tarse et près du pouce. Ce sont les vestiges des *muscles propres au gros orteil* de l'homme.

5° Un *adducteur du petit doigt*, muscle mince et allongé, se portant obliquement du ligament tarso-métatarsien postérieur au côté interne de la première phalange de ce doigt.

6° Quatre *interosseux métatarsiens*, ressemblant aux muscles analogues de la région métacarpienne.

7° Des *lombricaux* semblables à ceux du membre antérieur.

COMPARAISON DES MUSCLES DU PIED DE L'HOMME AVEC CEUX DES ANIMAUX.

On distingue, chez l'homme, les muscles de la région dorsale du pied, de la région plantaire et les muscles interosseux.

A. Région dorsale.

Elle ne renferme qu'un seul muscle, le *pédieux*. Il s'attache en arrière à la partie antérieure et externe de la face supérieure du calcanéum par plusieurs lames aponévrotiques ; ses faisceaux charnus, au nombre de quatre, sont suivis par autant de tendons destinés aux quatre premiers orteils ; trois d'entre eux s'accroient aux tendons de l'extenseur commun. (Voy. fig. 124.)

B. Région plantaire.

On subdivise cette région en trois : région moyenne, région interne, région externe.

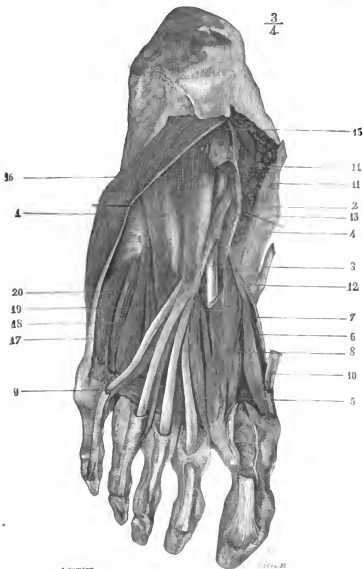

FIG. 125. — Muscles de la région plantaire de l'homme, couche moyenne (*).

(*) 1, accessoire du long fléchisseur commun des orteils; 2, tendon du long fléchisseur commun des orteils; 3, tendon du fléchisseur propre du gros orteil; 4, expansion fibreuse qui réunit les deux tendons; 5, premier laminaire; 6, faisceau interne du court fléchisseur du gros orteil; 7, faisceau externe du court fléchisseur du gros orteil; 8, adduc-

La première comprend : 1° Le *court fléchisseur commun des orteils* qui est représenté chez les solipèdes par une partie du perforé. Il s'attache à la tubérosité interne et inférieure du calcanéum, et à la face supérieure de l'aponévrose plantaire moyenne. Il est suivi de quatre tendons qui s'arrêtent sur la deuxième phalange des quatre premiers doigts, après avoir formé des anneaux dans lesquels passent les tendons du long fléchisseur commun.

2° L'*accessoire du long fléchisseur* dont les fibres se jettent sur les tendons du fléchisseur commun.

3° Les *lombricaux* qui sont au nombre de quatre et tout à fait analogues aux lombricaux de la main.

La région plantaire interne se compose de trois muscles que l'on trouve à l'état de vestige chez le chien.

1° Le *court adducteur du gros orteil*, qui s'étend de la tubérosité interne du calcanéum au sésamoïde interne et à la première phalange du gros orteil.

2° Le *court fléchisseur du gros orteil*, qui prend son origine sur le troisième cunéiforme et le tendon du jambier postérieur pour se terminer par deux branches sur le sésamoïde externe et sur le sésamoïde interne du gros orteil.

3° Le *court adducteur du gros orteil*, muscle furiné par deux faisceaux ayant une terminaison commune sur le sésamoïde externe. L'un de ces faisceaux naît de la face inférieure du cuboïde, du troisième cunéiforme et de la base du quatrième et du quatrième métatarsien ; on le décrivait autrefois sous le nom d'*adducteur oblique*. L'autre prend son origine sur la face inférieure des trois dernières articulations métatarso-phalangiennes ; aussi l'avait-on appelé *adducteur transverse*.

La région plantaire externe comprend aussi trois muscles, qui sont :

1° Le *court abducteur du petit orteil*, qui se détache de la tubérosité interne du calcanéum et s'insère sur la partie externe de la première phalange du petit orteil.

2° Le *court fléchisseur du petit orteil*, s'attachant en arrière à la gaine du long péronier latéral et à l'apophyse du cinquième métatarsien ; en avant, à la partie externe de la première phalange du petit orteil.

3° L'*opposant du petit orteil*, caché sous le précédent et qui s'insère, d'une part, à la gaine du long péronier latéral, d'autre part, au bord externe du cinquième métatarsien.

C. Muscles interosseux.

Ils sont divisés en *interosseux dorsaux* et *interosseux plantaires*. Leur disposition est à peu de chose près la même que dans la main.

CHAPITRE III

DES MUSCLES CHEZ LES OISEAUX.

On retrouve, chez les oiseaux, la plupart des muscles que nous venons de décrire. Seulement ils sont appropriés, par leur forme, leur volume, leur complication, etc., à la conformation particulière du squelette de ces animaux.

leur oblique du gros orteil ; 9, adducteur transverse ; 10, tendon du court abducteur du gros orteil ; 11, partie postérieure de ce muscle, coupée ; 12, insertion du tendon du jambier antérieur ; 13, insertion du tendon du jambier postérieur ; 14, apophyse plantaire ungué et recouverte en dedans ; 15, ligament annulaire du tarse ; 16, court abducteur du petit orteil ; 17, court fléchisseur du petit orteil ; 18, troisième interosseux plantaire ; 19, quatrième interosseux plantaire ; 20, deuxième interosseux plantaire. (Bourjais et Bouchard.)

Entreprendre dans cet ouvrage essentiellement pratique la description spéciale de tous ces organes, ce serait manquer le but que nous nous sommes proposé. Aussi nous bornerons-nous à traiter les points suivants, les seuls qui présentent de l'intérêt, au point de vue de la mécanique animale :

1° *Des tendons*. — Les tendons des oiseaux présentent, dans le membre inférieur et à l'extrémité de l'aile, des ossifications plus ou moins étendues sur leur trajet. Cette transformation du tissu fibreux des muscles n'est point un effet sénile, car on la remarque déjà chez les animaux fort jeunes. En enlevant aux cordes tendineuses la plus grande partie de leur souplesse, elle leur donne sans doute une plus grande ténacité, et leur permet de transmettre d'une manière plus intégrale aux leviers osseux l'action des puissances musculaires.

On observera, du reste, que l'ossification partielle des tendons ne survient pas exclusivement dans les membres : il n'est pas rare de la rencontrer dans d'autres régions encore ; et nous citerons, en première ligne, le cou des Échassiers. On conserve, au cabinet des collections de l'école de Lyon, le squelette d'un héron qui présente au plus haut degré cette particularité : les vertèbres cervicales de cet animal sont hérissées d'une multitude de stylets osseux filiformes, tous dirigés en arrière, lesquels stylets proviennent de l'ossification des fibrilles tendineuses annexées aux muscles de la région cervicale.

2° *Des muscles pectoraux*. — Les deux mouvements alternatifs qui produisent le vol, c'est-à-dire l'abaissement et l'élévation des ailes, étant dus à l'action des pectoraux, ces muscles méritent une mention toute spéciale.

Le *pectoral superficiel* ou *grand pectoral*, « qui à lui seul pèse plus que tous les autres muscles de l'oiseau pris ensemble, s'attache à la fourchette, à la grande crête du sternum et aux dernières côtes ; il s'insère à la ligne âpre très-saillante de l'humérus. C'est par son moyen que les oiseaux donnent les violents coups d'ailes nécessaires pour le vol. »

Le *pectoral profond* ou *petit pectoral* est « placé dans l'angle que fait le corps du sternum avec sa crête et dans l'intervalle de la fourchette et de l'os coracoïde. Son tendon passe dans le trou formé par l'union de la fourchette, de l'os coracoïde et de l'omoplate, comme sur une poulie, et s'attache au-dessus de la tête de l'humérus qu'il relève. C'est au moyen de cette disposition de poulie que la nature a pu placer ainsi un releveur à la face inférieure du tronc et abaisser d'autant le centre de gravité, sans quoi l'oiseau aurait été exposé à culbuter en l'air. » (CUVIER, *Leçons d'anatomie comparée*.)

Cuvier, suivant la nomenclature de Vicq-d'Azyr, appelle ce dernier muscle *pectoral moyen*, et il donne le nom de *petit pectoral* à un faisceau triangulaire qui part de l'angle latéral du sternum et de la base de l'os coracoïde, pour se porter sous la tête de l'humérus. Ce muscle n'appartient pas, selon nous, à la région pectorale, mais à celle de l'épaule, et nous le considérons, avec J. F. Meckel, comme le coraco-huméral qui a suivi l'apophyse coracoïde dans son développement (1).

(1) E. Geoffroy Saint-Hilaire (*Mémoire sur les os du sternum in Philosophie anatomique*, t. I, p. 89), comparant les muscles pectoraux des poissons à ceux des oiseaux, emploie également la nomenclature de Vicq-d'Azyr, et reconnaît aussi trois pectoraux. Nous ne croyons pas cependant être en contradiction flagrante avec le grand maître qui a posé les règles à suivre pour les déterminations d'organes ; car il a borné sa comparaison aux deux classes de vertébrés qu'il avait principalement en vue. S'il l'eût étendue aux mammifères, s'il eût recherché, chez ces animaux, l'analogue de ce *petit pectoral*, dont la détermination est litigieuse, il l'eût, comme nous, trouvé dans la région de l'épaule, et non pas dans la région sternale.

3° *Du diaphragme.* — « Dans les oiseaux, le diaphragme affecte une disposition si différente de celle qu'on observe dans les vertébrés supérieurs, que son existence, tout à tour constatée et méconnue, admise et réfutée, est encore problématique aujourd'hui pour un grand nombre d'anatomistes; cependant ce muscle existe, et son développement est en parfaite harmonie avec l'importance de ses fonctions. Deux plans le composent; confondus à leur point de départ, ces plans s'isolent bientôt pour suivre, l'un une direction transversale, l'autre une direction oblique: le plan transversal, de forme triangulaire, se porte horizontalement des côtes droites aux côtes gauches en s'appliquant sur la face inférieure des poumons; le plan oblique, saillant en avant, concave en arrière, s'étend de la face dorsale du rachis au sternum et divise la cavité du tronc en deux cavités secondaires, le thorax et l'abdomen.

« Dans les oiseaux, comme dans les mammifères, le diaphragme est donc appelé à remplir deux usages principaux; seulement, pour réaliser cette double destination, dans les premiers, il a été en quelque sorte dédoublé. Loin d'être privés de ce muscle inspirateur ou de le posséder à un degré rudimentaire, les oiseaux sont donc réellement pourvus de deux diaphragmes:

« 1° D'un *diaphragme pulmonaire* qui préside à la dilatation des poumons;

« 2° D'un *diaphragme thoraco-abdominal* qui cloisonne la grande cavité du tronc, et concourt à l'aspiration de l'air atmosphérique en dilatant de vastes réservoirs aériens adossés à sa face antérieure.

« De ces deux plans musculaires, le premier a pour analogue dans l'homme et les mammifères toute la partie du diaphragme qui s'insère au sternum et aux côtes, le second représente manifestement les piliers du diaphragme. »

Cette description, empruntée à l'ouvrage d'un observateur aussi consciencieux qu'habile, M. Sappey, donne une idée parfaitement exacte de la disposition du muscle auquel elle s'applique.

CHAPITRE IV

TABLEAU GÉNÉRAL DES INSERTIONS MUSCULAIRES CHEZ LES SOLIPÈDES.

I. — COLONNE VERTÉBRALE.

A. Vertèbres cervicales.

1. — ATLAS.

L'atlas donne insertion à neuf paires de muscles :

a. *Par la surface qui représente l'apophyse épineuse :*
Aux petits droits postérieurs de la tête.

b. *Par ses apophyses transverses :*

1° Aux splénius.

2° Aux petits complexus.

3° Aux grands obliques de la tête.

4° Aux petits obliques de la tête.

5° Aux mastoïdo-huméraux.

c. *Par son corps :*

1° Aux petits droits antérieurs de la tête.

2° Aux petits droits latéraux.

3° Au long du cou.

CHAUVEAU. — 2^e édit.

II. — Axis.

L'axis donne insertion à six paires de muscles :

a. *Par son apophyse épineuse :*

- 1° Aux transversaires épineux du cou.
- 2° Aux grands obliques de la tête.
- 3° Aux grands droits postérieurs de la tête.

b. *Par ses apophyses transverses :*

- 1° Aux intertransversaires du cou.
- 2° Aux mastoïdo-huméraux.

Et par la face inférieure du corps :

- 3° Au long du cou.

III. — TROISIÈME, QUATRIÈME, CINQUIÈME, SIXIÈME ET SEPTIÈME VERTÈBRES CERVICALES.

Ces vertèbres donnent insertion aux muscles suivants :

a. *Par leur apophyse épineuse :*

- 1° Aux transversaires épineux du cou.
- 2° Aux ilio-spinaux (4° à 7°).

b. *Par leurs tubercules articulaires :*

- 1° Aux grands complexus.
- 2° Aux petits complexus.
- 3° Aux transversaires épineux du cou.
- 4° Aux intertransversaires du cou.

c. *Par leurs apophyses transverses :*

- 1° Aux angulaires de l'omoplate.
- 2° Aux splénus (3° et 4°).
- 3° Aux mastoïdo-huméraux (3° et 4°).
- 4° Aux intercostaux communs (7°).
- 5° Aux intertransversaires du cou.
- 6° Aux ilio-spinaux (branche inférieure).

Et par la face inférieure du corps :

- 1° Aux grands droits antérieurs de la tête.
- 2° Au long du cou.

B. Vertèbres dorsales.

Les vertèbres dorsales donnent insertion :

a. *Par leur apophyse épineuse :*

- 1° Aux splénus (1° à 5° ou 6°).
- 2° Aux grands complexus (1° à 6°).
- 3° Aux petits complexus (1° et 2°).
- 4° Aux trapèzes.
- 5° Aux grands dorsaux (4° à 18°).
- 6° Aux rhomboïdes (2° à 7°).
- 7° Aux petits dentelés antérieurs (2° à 13°).
- 8° Aux petits dentelés postérieurs (10° à 18°).
- 9° Aux ilio-spinaux.
- 10° Au transversaire épineux du dos et des lombes.

b. *Par leurs apophyses transverses :*

- 1° Aux grands complexus.
- 2° Aux petits complexus.
- 3° Aux ilio-spinaux.
- 4° Au transversaire épineux du dos et des lombes.
- 5° Aux sus-costaux.

c. *Par leur corps :*

- 1° Au long du cou (1° à 6°).
- 2° Aux grands psoas (17° à 18°).
- 3° Aux petits psoas (16° à 18°).

C. Vertèbres lombaires.

Les vertèbres lombaires donnent insertion :

a. *Par leur apophyse épineuse :*

- 1° Aux grands dorsaux.
 - 2° Aux petits dentelés postérieurs (1^{re} à 3^e).
 - 3° Aux ilio-spinaux.
 - 4° Au transversaire épineux du dos et des lombes.
- b. *Par leurs tubercules articulaires :*
- 1° Aux ilio-spinaux.
 - 2° Au transversaire épineux du dos et des lombes.
- c. *Par leurs apophyses transverses :*
- 1° Aux grands psoas.
 - 2° Aux carrés des lombes.
 - 3° Aux intertransversaires des lombes.
 - 4° Aux transverses de l'abdomen.
 - 5° Aux ilio-spinaux.
- d. *Par leur corps :*
- 1° Aux grands psoas.
 - 2° Aux petits psoas.
 - 3° Aux piliers du diaphragme.

D. **Sacrum.**

Le sacrum donne insertion :

- 1° Aux ilio-spinaux.
- 2° Aux transversaires épineux du dos et des lombes.
- 3° Aux sacro-coccygiens supérieurs.
- 4° Aux sacro-coccygiens latéraux.
- 5° Aux sacro-coccygiens inférieurs.
- 6° Aux ischio-coccygiens.
- 7° Aux longs vastes.
- 8° Aux demi-tendineux.
- 9° Aux obturateurs internes.

E. **Coccyx.**

Le coccyx donne insertion :

- 1° Aux sacro-coccygiens supérieurs.
- 2° Aux sacro-coccygiens inférieurs.
- 3° Aux sacro-coccygiens latéraux.
- 4° Aux ischio-coccygiens (1^{re} et 2^e vertèbres coccygiennes).

2. — TÊTE.

A. **Os du crâne.**

I. — OCCIPITAL.

L'occipital donne insertion à neuf paires de muscles :

- 1° Aux grands complexes.
- 2° Aux petits obliques de la tête.
- 3° Aux grands droits postérieurs de la tête.
- 4° Aux petits droits postérieurs de la tête.
- 5° Aux grands droits antérieurs de la tête.
- 6° Aux petits droits antérieurs de la tête.
- 7° Aux petits droits latéraux.
- 8° Aux digastriques.
- 9° Aux occipito-styloïdiens.

II. — PARIÉTAL.

Le pariétal donne attache à un seul muscle :

Le crotaphite ou temporal.

III. — FRONTAL.

Le frontal donne insertion :

Aux sub-naso-labiaux.

IV. — SPHÉNOÏDE.

Le sphénoïde donne attache à quatre muscles :

- 1° Aux grands droits antérieurs de la tête,
- 2° Aux petits droits antérieurs de la tête.
- 3° Aux ptérygoidiens internes,
- 4° Aux ptérygoidiens externes.

V. — TEMPORAL.

Le temporal donne insertion à cinq muscles :

- 1° Au splénus,
- 2° Au petit complexe,
- 3° Au petit oblique de la tête.
- 4° Au mastoïdo-huméral.
- 5° Au crotaphite ou temporal.

B. Os de la face.

I. — MAXILLAIRE SUPÉRIEUR.

Le maxillaire supérieur donne insertion aux muscles suivants :

- 1° Au postérieur du cou.
- 2° A l'alvéolo-labial.
- 3° Au sus-maxillo-labial.
- 4° Au grand sus-maxillo-nasal.
- 5° Au masséter.

II. — OS INTERMAXILLAIRE.

L'os intermaxillaire donne insertion :

- 1° Au petit sus-maxillo-nasal.
- 2° Au moyen antérieur.

III. — PALATIN.

Le palatin donne insertion :

Au ptérygoidien interne.

IV. — ZYGOMATIQUE.

Le zygomatique donne insertion à un muscle :

Au sus-maxillo-labial.

V. — LACRYMAL.

Le lacrymal donne insertion à un muscle :

Au lacrymo-labial.

VI. — OS NASAL.

L'os nasal donne insertion à un muscle :

Au sus-naso-labial.

VII. — MAXILLAIRE INFÉRIEUR.

Le maxillaire donne insertion aux muscles suivants :

- 1° Aux sterno-maxillaires.
- 2° Aux alvéolo-labiaux.
- 3° Aux maxillo-labiaux.
- 4° Aux moyens postérieurs.

- 5° Aux masséters.
- 6° Aux crotaphites ou temporaux.
- 7° Aux ptérygoidiens internes.
- 8° Aux ptérygoidiens externes.
- 9° Aux digastriques.
- 10° Au mylo-hyoïdien.
- 11° Aux génio-hyoïdiens.

C. *Hyoïde.*

L'hyoïde donne insertion aux muscles suivants :

a. *Par son corps et ses cornes thyroïdiennes :*

- 1° Aux sterno-hyoïdiens.
- 2° Aux omoplate-hyoïdiens.
- 3° Au mylo-hyoïdien.
- 4° Aux génio-hyoïdiens.
- 5° Aux stylo-hyoïdiens.
- 6° Aux kérato-hyoïdiens.
- 7° Au transversal de l'hyoïde.

b. *Par ses branches (cornes styloïdiennes et os styloïdiens.)*

- 1° Aux stylo-hyoïdiens.
- 2° Aux kérato-hyoïdiens.
- 3° Aux occipito-styloïdiens.

3. — OS DU THORAX.

A. *Côtes et leurs cartilages.*

Les côtes et les cartilages costaux donnent insertion :

- 1° Au scalène (1^{re}).
- 2° Au petit dentelé antérieur (5° à 9°).
- 3° Au petit dentelé postérieur (9° à 18°).
- 4° A l'ilio-spinal (8° à 18°).
- 5° A l'intercostal commun.
- 6° Au grand psoas (17° à 18°).
- 7° Au carré des lombes (16° à 18°).
- 8° Au grand dentelé (1^{re} à 8°).
- 9° Au transversal des côtes (1^{re}).
- 10° Aux intercostaux externes.
- 11° Aux intercostaux internes.
- 12° Aux sus-costaux.
- 13° Au triangulaire du sternum (2° à 8°).
- 14° Au grand oblique de l'abdomen (5° à 18°).
- 15° Au petit oblique de l'abdomen (cartilages aternaux).
- 16° Au grand droit de l'abdomen (cartilages aternaux).
- 17° Au transverse de l'abdomen.
- 18° Au diaphragme (7° à 18°).

B. *Sternum.*

Le sternum donne insertion :

- 1° Au peaucier du cou.
- 2° Aux sterno-moxillaires.
- 3° Aux sterno-thyroïdiens.
- 4° Aux sterno-hyoïdiens.
- 5° Aux pectoraux superficiels.
- 6° Aux pectoraux profonds.
- 7° Au transversal des côtes.
- 8° Au triangulaire du sternum.
- 9° Aux grands droits de l'abdomen.
- 10° Aux transverses de l'abdomen.
- 11° Au diaphragme.

4. — MEMBRE THORACIQUE.

A. Os de l'épaule.

OMOPLATE.

L'omoplate donne insertion à dix-sept muscles :

a. Par sa face externe :

- 1° Au sus-épineux.
- 2° Au sous-épineux.
- 3° Au court abducteur du bras ou petit rond.
- 4° Au long abducteur du bras.
- 5° Au trapèze.
- 6° Au mastoïdo-huméral.

b. Par sa face interne :

- 1° Au rhomboïde.
- 2° A l'angulaire de l'omoplate.
- 3° Au grand dentelé.
- 4° Au sous-scapulaire.
- 5° Au scapulo-huméral grêle.

c. Par son bord antérieur, y compris l'angle cervical et l'apophyse coracoïde :

- 1° Au sterno-pré-scapulaire ou petit pectoral.
- 2° Au long fléchisseur de l'avant-bras ou biceps brachial.
- 3° Au coraco-brachial.
- 4° Au sus-épineux.

d. Par son bord postérieur, y compris l'angle dorsal et la portion correspondante de l'angle huméral :

- 1° Au long extenseur de l'avant-bras.
- 2° Au gros extenseur de l'avant-bras.
- 3° A l'adducteur du bras ou grand rond.
- 4° Au long abducteur du bras.
- 5° Au court abducteur du bras.

B. Os du bras.

HUMÉRUS.

L'humérus donne insertion à vingt-quatre muscles :

a. Par son extrémité supérieure :

- 1° Au sus-épineux.
- 2° Au sous-épineux.
- 3° Au sous-scapulaire.
- 4° Au scapulo-huméral grêle.
- 5° Au sterno-trochiteon ou pectoral profond.
- 6° Au pannicule charnu.

b. Par son corps :

- 1° Au long abducteur du bras.
- 2° Au court abducteur du bras.
- 3° Au coraco-brachial en deux points.
- 4° A l'adducteur du bras ou grand rond.
- 5° Au court fléchisseur de l'avant-bras ou brachial antérieur.
- 6° Au court extenseur de l'avant-bras.
- 7° Au moyen extenseur de l'avant-bras.
- 8° Au petit extenseur de l'avant-bras ou anconé.
- 9° A l'extenseur antérieur du métacarpe.
- 10° A l'extenseur antérieur des phalanges.
- 11° Au grand dorsal.
- 12° Au mastoïdo-huméral.
- 13° Au sterno-huméral ou pectoral superficiel.

c. Par son extrémité inférieure :

- 1° A l'extenseur antérieur des phalanges.

- 2° Au fléchisseur externe du métacarpe.
- 3° Au fléchisseur oblique du métacarpe.
- 4° Au fléchisseur interne du métacarpe.
- 5° Au fléchisseur superficiel des phalanges ou perforé.
- 6° Au fléchisseur profond des phalanges ou perforant.

C. Os de l'avant-bras.

I. — RADIUS.

Le radius donne insertion :

a. *Par son extrémité supérieure :*

- 1° Au long fléchisseur de l'avant-bras ou biceps brachial.
- 2° A l'extenseur antérieur des phalanges.
- 3° A l'extenseur latéral des phalanges.

b. *Par son corps :*

- 1° Au court fléchisseur de l'avant-bras ou brachial antérieur.
- 2° A l'extenseur oblique du métacarpe.
- 3° A l'extenseur antérieur des phalanges.
- 4° A l'extenseur latéral des phalanges.
- 5° Au fléchisseur profond des phalanges ou perforant.

II. — CUBITUS.

Le cubitus donne insertion :

a. *Par son extrémité supérieure (olécrâne) :*

- 1° Au long extenseur de l'avant-bras.
- 2° Au gros extenseur de l'avant-bras.
- 3° Au court extenseur de l'avant-bras.
- 4° Au moyen extenseur de l'avant-bras.
- 5° Au petit extenseur de l'avant-bras ou anconé.
- 6° Au fléchisseur oblique du métacarpe.
- 7° Au fléchisseur profond des phalanges ou perforant.

b. *Par son corps :*

- 1° Au court fléchisseur de l'avant-bras ou brachial antérieur.
- 2° A l'extenseur latéral des phalanges.

D. Os du carpe.

OS SUS-CARPIEN.

L'os sus-carpien, le seul os du carpe qui possède des attaches musculaires, donne insertion à deux muscles :

- 1° Au fléchisseur externe du métacarpe ou cubital postérieur.
- 2° Au fléchisseur oblique du métacarpe.

E. Os du métacarpe.

I. — MÉTACARPIEN PRINCIPAL.

Le métacarpien principal donne insertion à un seul muscle :

Par son extrémité supérieure :

- A l'extenseur antérieur du métacarpe.

II. — MÉTACARPIEN RUDIMENTAIRE EXTÉRIEUR

Il donne insertion à un seul muscle :

- Au fléchisseur externe du métacarpe ou cubital postérieur.

III. — MÉTACARPIEN RUDIMENTAIRE INTERNE.

Il donne insertion à deux muscles :

- 1° A l'extenseur oblique du métacarpe.
- 2° Au fléchisseur interne du métacarpe ou grand palmaire.

F. Os de la région digitale.

I. — PREMIÈRE PHALANGE.

Elle donne insertion à deux muscles :

- 1° A l'extenseur antérieur des phalanges.
- 2° A l'extenseur latéral des phalanges.

II. — DEUXIÈME PHALANGE.

Elle donne insertion à deux muscles :

- 1° A l'extenseur antérieur des phalanges.
- 2° Au fléchisseur superficiel des phalanges.

III. — TROISIÈME PHALANGE.

La troisième phalange ou os du pied donne insertion à deux muscles :

- 1° A l'extenseur antérieur des phalanges.
- 2° Au fléchisseur profond des phalanges.

5. — MEMBRE ABDOMINAL.

A. Os de la hanche.

COXAL.

Le coxal donne insertion :

a. Par l'ilium :

- 1° A l'ilio-spinal.
- 2° Au psoas iliaque.
- 3° Au petit psoas.
- 4° Au carré des lombes.
- 5° A l'ischio-coccygien.
- 6° Au grand oblique de l'abdomen.
- 7° Au petit oblique de l'abdomen.
- 8° Au transverse de l'abdomen (par l'intermédiaire de l'arcade crurale).
- 9° Au fessier moyen.
- 10° Au fessier profond.
- 11° Au muscle du fascia lata.
- 12° Au droit antérieur de la cuisse.
- 13° Au grêle antérieur.
- 14° A l'obturateur interne.

b. Par le pubis :

- 1° Au grand oblique de l'abdomen.
- 2° Au petit oblique de l'abdomen.
- 3° Au grand droit de l'abdomen.
- 4° Au transverse de l'abdomen (par l'intermédiaire de l'arcade crurale).
- 5° Au court adducteur de la jambe.
- 6° Au pectiné.
- 7° Au petit adducteur de la cuisse.
- 8° A l'obturateur externe.
- 9° A l'obturateur interne.

c. *Par l'ischium :*

- 1° Au fessier superficiel.
- 2° Au long vaste.
- 3° Au demi-tendineux.
- 4° Au demi-membraneux.
- 5° Au court adducteur de la jambe.
- 6° Au grand adducteur de la cuisse.
- 7° Au carré crural.
- 8° A l'obturateur externe.
- 9° A l'obturateur interne.
- 10° Aux jumeaux du bassin.

B. *Os de la cuisse.*

FÉMUR.

Le fémur donne insertion :

a. *Par son extrémité supérieure :*

- 1° Au grand psoas.
- 2° Au psoas iliaque.
- 3° Au fessier moyen.
- 4° Au fessier profond.
- 5° A l'obturateur externe.
- 6° A l'obturateur interne.
- 7° Aux jumeaux du bassin.

b. *Par son corps :*

- 1° Au fessier superficiel.
- 2° Au fascia lata.
- 3° Au vaste externe (triceps crural).
- 4° Au vaste interne (triceps crural).
- 5° Au grêle antérieur.
- 6° Au long vaste.
- 7° Au pectiné.
- 8° Au petit adducteur de la cuisse.
- 9° Au grand adducteur de la cuisse.
- 10° Au carré crural.
- 11° Aux jumeaux de la jambe.
- 12° Au fléchisseur superficiel des phalanges ou perforé.

c. *Par son extrémité inférieure :*

- 1° Au demi-membraneux.
- 2° Au grand adducteur de la cuisse.
- 3° A l'extenseur antérieur des phalanges.
- 4° Au fléchisseur du métatarse.
- 5° Au poplité.

C. *Os de la jambe.*

I. — TIBIA.

Le tibia donne insertion :

a. *Par son extrémité supérieure :*

- 1° Au fléchisseur du métatarse.
- 2° Au soléaire.
- 3° Au fléchisseur profond des phalanges ou perforant.
- 4° Au fléchisseur oblique des phalanges.
- 5° Au long adducteur de la jambe (par l'intermédiaire du ligament rotulien interne).

b. *Par son corps :*

- 1° Au long vaste.
- 2° Au demi-tendineux.
- 3° Au court adducteur de la jambe (en commun avec le long adducteur).
- 4° Au fléchisseur du métatarse.
- 5° Au poplité.
- 6° Au fléchisseur profond des phalanges ou perforant.

II. — PÉRONÉ.

Le péroné donne insertion à deux muscles :

- 1° A l'extenseur latéral des phalanges.
- 2° Au fléchisseur profond des phalanges ou perforant.

III. — ROTULE.

La rotule donne insertion à cinq muscles :

- 1° Au fascia lata,
- 2° Au droit antérieur de la cuisse.
- 3° Au vaste externe (triceps crural),
- 4° Au vaste interne (triceps crural).
- 5° Au long vaste.

D. Os du tarse.

CALCANÉUM.

Le calcanéum donne insertion :

Aux jumeaux de la jambe.

CUBOÏDE.

Le cuboïde donne insertion :

Au fléchisseur du métatarse.

DEUXIÈME CUNIFORME.

Il donne attache :

Au fléchisseur du métatarse.

E. Os du métatarse.

Le métatarsien principal donne insertion :

Au fléchisseur du métatarse.

F. Os du pied.

I. — PREMIÈRE PHALANGE.

La première phalange donne insertion à un muscle :

A l'extenseur antérieur des phalanges.

II. — DEUXIÈME PHALANGE.

La deuxième phalange donne insertion à deux muscles :

- 1° A l'extenseur antérieur des phalanges.
- 2° Au fléchisseur superficiel des phalanges ou perforé.

III. — TROISIÈME PHALANGE.

La troisième phalange donne insertion à deux muscles :

- 1° A l'extenseur antérieur des phalanges.
- 2° Au fléchisseur profond des phalanges ou perforant.

LIVRE DEUXIÈME

APPAREIL DE LA DIGESTION

CHAPITRE PREMIER

CONSIDÉRATIONS GÉNÉRALES SUR L'APPAREIL DE LA DIGESTION

Nous venons de considérer l'animal comme une machine composée de divers leviers et susceptible de divers mouvements. Or, on conçoit sans peine que le jeu de cette machine détermine dans les organes dont elle est formée l'usure ou la décomposition de leurs molécules constitutantes. Ces ressorts ou ces rouages animés exigent donc, pour leur entretien, l'apport incessant de nouveaux matériaux destinés à réparer leurs pertes continuelles. De là la nécessité, pour les animaux, de prendre des *aliments*, desquels ils extraient les principes réparateurs qui, répartis ensuite dans tous les organes, sont assimilés à la substance propre de ces organes.

L'appareil dans lequel s'opère ce travail de préparation et d'absorption de la matière organisable est l'*appareil digestif*, l'un des plus importants parmi ceux que nous verrons successivement venir compliquer et perfectionner la machine animale.

Cet appareil ne constitue pas, à proprement parler, un caractère essentiellement distinct de l'animalité, puisqu'il y a des animaux sans cavité digestive; mais c'est à coup sûr l'un de ses attributs les plus saillants, car les exceptions dont nous parlons sont fort peu nombreuses. Considéré chez les vertébrés, il représente un long tube, le plus souvent replié maintes fois sur lui-même, renflé de distance en distance, et pourvu sur son trajet de plusieurs organes appendiculaires qui sont, pour la plupart, de nature glanduleuse. Ce tube parcourt le corps de l'animal dans toute sa longueur, et s'ouvre à l'extérieur par deux orifices, l'un servant à l'introduction des aliments, l'autre à l'expulsion du résidu de la digestion; c'est aux deux extrémités du canal alimentaire que ces ouvertures se trouvent pratiquées.

La conformation de cet appareil n'est pas identiquement la même chez tous les individus de l'embranchement des vertébrés; elle présente au contraire des variétés fort nombreuses, en rapport avec les habitudes et le genre de vie de ces individus. Aussi son étude est-elle doublement intéressante : au point de vue de la zoologie pure, et à celui de l'hygiène vétérinaire, qui tire de cette étude de précieuses indications pour le régime des animaux domestiques.

Mais cette diversité de caractères ne suffit pas pour établir des limites bien tranchées entre les conformations qu'elle distingue. Il n'y a effectivement qu'une forme-type pour l'appareil digestif, et c'est le même principe qui a présidé à sa création dans la série tout entière. Ainsi, quel que soit le vertébré que l'on considère, son tube alimentaire sera composé d'une suite de cavités renflées ou tubuliformes, qui se succèdent d'avant en arrière dans l'ordre suivant : la *bouche*, l'*arrière-bouche*, l'*œsophage*, l'*estomac* et l'*intestin*.

Ce système de cavités se divise physiologiquement en deux sections principales : la première comprend la bouche, l'arrière-bouche et l'œsophage, c'est-à-dire les compar-

timents dans lesquels s'opèrent les actes digestifs dits préparateurs, parce qu'ils *préparent*, en effet, les aliments à subir les modifications qui constituent les phénomènes essentiels de la digestion; la seconde section est formée par l'estomac et l'intestin, où s'accomplissent ces derniers phénomènes.

Chacune de ces deux sections est pourvue sur son trajet d'organes annexes qui sont, chez la plupart des vertébrés : les *glandes salivaires*, pour les cavités de la première catégorie; le *foie*, le *pancréas* et la *rate*, pour celles de la seconde.

En considérant la position générale de ces diverses parties, principalement dans les mammifères et les oiseaux, on trouve que la première section du tube digestif et ses organes appendiculaires sont logés sous la mâchoire supérieure et la base du crâne, et sous la portion cervico-thoracique de la colonne vertébrale. La seconde section occupe, avec ses annexes, la grande cavité abdominale.

Chez l'homme, ces deux sections sont distinguées en *sus-diaphragmatique* et *sous-diaphragmatiques*, à cause de leur situation par rapport au diaphragme.

On pourrait encore appeler, en raison de leurs usages, les parties constituantes de la première catégorie, *organes préparateurs de l'appareil digestif*, et les autres, ou celles de la portion abdominale, *organes essentiels*.

Ces divers organes, avec ceux qui forment les appareils respiratoire et génito-urinaire, ont reçu le nom de viscères; et l'on appelle souvent *splanchnologie* la partie de l'anatomie qui s'occupe de leur étude (1).

Ces nouveaux organes diffèrent notablement de ceux qui ont été précédemment décrits, aussi croyons-nous devoir entrer dans quelques généralités sur leur nomenclature, leur disposition, leur forme, leur constitution, leurs caractères physiques ou chimiques.

La *nomenclature* en *splanchnologie* ne repose sur aucune base scientifique. Le nom des organes est tiré tantôt de leur forme (*amygdales*), tantôt de leur direction (*rectum*), tantôt encore de leurs usages (*œsophage*, *glandes salivaires*), de leur longueur (*duodénum*), du nom des anatomistes qui les ont le mieux décrits (*canal de Sténou*, *trompe de Fallope*); tantôt, enfin, ces noms sont purement conventionnels (*rate*).

On distingue des *organes creux* et des *organes pleins*.

1° Les *ORGANES CREUX* présentent une cavité plus ou moins considérable, susceptible d'augmenter ou de diminuer. Aussi ces organes n'ont pas une forme ni un volume déterminés. Leur consistance varie avec leur état de plénitude ou de vacuité. Ils sont paires ou impaires, symétriques ou asymétriques.

Dans tous les cas, les parois des organes creux se composent de deux ou d'un plus grand nombre de membranes que nous allons décrire d'une manière générale.

a. La membrane la plus interne a reçu le nom de MEMBRANE MUQUEUSE, à cause du mucus qui recouvre constamment sa surface libre. La muqueuse se continue avec la peau vers les ouvertures naturelles; elle en présente l'organisation, aussi l'a-t-on appelée encore *peau intérieure*, *peau rentrée* ou *membrane tégumentaire interne*.

Une membrane muqueuse comprend une couche superficielle ou l'*épithélium*, et une partie profonde qui constitue le *derme* ou le *chorion*.

(1) On a donné le nom de *viscères* (de *vescor*, je me nourris) aux organes qui concourent à la nutrition, et l'on a appelé *splanchnologie* (de *σπλῆγιον*, viscères) la partie de l'anatomie qui traite de ces organes. La *splanchnologie* ainsi entendue comprendrait donc l'étude des appareils digestif, respiratoire, urinaire et circulatoire. Mais la description de ce dernier appareil forme une catégorie à part, désignée, dans le langage de l'école, sous le nom d'*angiologie*. D'un autre côté, plusieurs auteurs placent en *splanchnologie* les appareils de la génération; d'autres même y ajoutent les appareils des sens. On est donc loin d'être d'accord sur les limites et la définition de la *splanchnologie*; aussi, avons-nous cru devoir négliger cette expression et la distinction qu'elle établit.

L'*épithélium* est une pellicule fort mince et inerte, entièrement composée par des cellules épithéliales réunies par une quantité presque insignifiante de substance amorphe. Les cellules des épithéliums sont aplaties ou polygonales, arrondies, cylindriques, polyédriques ou bien présentent une forme très-irrégulière. On distingue, en raison de ces formes, des *épithéliums pavimenteux, sphérique, cylindrique ou conique*. Si les cellules sont munies de petits appendices filiformes dits *cils vibratiles*, l'*épithélium* reçoit le nom de *vibratile*.

Lorsque les cellules sont disposées en une seule couche à la surface du chorion, l'*épithélium* est *simple*; il est *stratifié* lorsque les cellules sont superposées sur plusieurs rangs. Dans les épithéliums stratifiés, la forme des cellules n'est pas la même à la surface et dans la couche profonde; on les qualifie d'après la forme de la couche superficielle.

Le *derme* ou *chorion muqueux* répond au derme cutané, comme l'*épithélium* répond à l'épiderme. C'est une membrane de tissu conjonctif dont l'épaisseur, l'élasticité, la vascularité et la sensibilité varient avec la situation et le rôle des organes. Le chorion est mince et à peu près dépourvu de fibres élastiques quand il est appliqué sur une cavité à parois osseuses; il est, au contraire, épais, élastique et peu adhérent, quand il tapisse des organes qui, comme l'œsophage, l'estomac, l'intestin, sont susceptibles d'augmenter ou de diminuer de capacité. Les faisceaux de tissu conjonctif dans les couches profondes du derme sont assez lâchement unis les uns aux autres; ces faisceaux se tassent davantage en se rapprochant de la surface et, quelquefois, ils forment, sous l'*épithélium*, un liséré amorphe appelé *basement membrane*.

La face sous-épithéliale du derme n'est presque jamais lisse; elle offre de petits prolongements nommés *villosités* ou *papilles*, très-variés dans leur forme et leur volume, et des dépressions plus ou moins profondes appelées *follicules*. Les villosités siègent sur les muqueuses profondes; ce sont surtout des organes vasculaires et d'absorption. Les papilles se trouvent au voisinage des ouvertures naturelles; elles sont riches en nerfs et sont surtout des organes de sensibilité. Quant aux follicules, tapissés par des cellules de l'une ou l'autre forme, ce sont exclusivement des organes de sécrétion.

b. La seconde membrane qu'on rencontre dans les parois des organes creux est de nature *musculaire*, quelquefois *cartilagineuse*.

La membrane *musculaire* est formée par des fibres lisses dont la contraction, lente, est soustraite à l'action de la volonté. Dans certains organes, et ce sont ceux qui avoisinent les orifices naturels, les fibres lisses sont remplacées par des fibres striées et soumises à la volonté, ou bien ces fibres striées ont les mêmes propriétés physiologiques que les fibres lisses; ex. l'œsophage.

c. Lorsque les organes sont logés dans l'une des grandes cavités splanchniques, tels que la poitrine et l'abdomen, ils possèdent une troisième membrane. C'est une lame *séreuse* qui tapisse d'abord la cavité splanchnique et se replie ensuite autour des organes contenus dans cette cavité, pour les envelopper d'une manière plus ou moins complète. Elle a donc une face adhérente, appliquée, soit contre les parois de la cavité, soit sur la surface externe des organes splanchniques, et une face libre, toujours en contact avec elle-même.

Une *séreuse* se compose de deux lames: une profonde, de nature conjonctive, analogue au derme muqueux; une superficielle, qui n'est autre chose qu'un épithélium simple pavimenteux. La face libre de cet épithélium est parfaitement lisse et lubrifiée par de la *sérosité* limpide pour favoriser le glissement des parties que la séreuse tapisse.

2° Les ORGANES PLEINS sont renfermés dans les cavités splanchniques ou situés en dehors de ces cavités au milieu du tissu conjonctif qui, en se condensant autour d'eux, leur forme souvent une loge fibreuse.

Comme les organes creux, ils sont paires (*reins*) ou impaires (*rate, foie*), symétriques ou asymétriques. Ils sont maintenus dans leur situation par leurs vaisseaux, leurs nerfs, par leur adhérence aux organes voisins ou par des liens séreux particuliers.

A l'exception du poumon des animaux qui ont respiré, tous les organes pleins ont une densité supérieure à celle de l'eau.

Leur poids et leur volume offrent de nombreuses différences, individuelles ou relatives à l'espèce qui fournit les organes. Néanmoins, chaque organe possède un certain volume et un certain poids que l'on peut appeler physiologiques; quand l'organe est au-dessus ou au-dessous de cette moyenne, on est autorisé à dire qu'il est dans un état pathologique.

Les organes ont une forme plus ou moins arrondie et leur surface est parcourue par des sillons plus ou moins nombreux qui indiquent leur division en lobes ou lobules.

Leur couleur est très-variable; elle peut être très-pâle (*parotide*) ou très-foncée (*foie, rate*); uniforme ou traversée par des nuances différentes, variétés qui sont dues le plus souvent au mode de distribution des vaisseaux ou de certains éléments anatomiques. La coloration des organes n'est pas toujours la même dans les parties profondes et à la surface libre, surtout lorsque les organes sont enveloppés par une membrane épaisse et opaque, ex. : le *testicule*. Enfin, cette coloration est moins intense après la mort que pendant la vie et, particulièrement, si l'animal d'où proviennent les organes examinés a été sacrifié par effusion de sang.

La consistance des organes dépend de leur conformation intérieure et de la nature de leurs éléments constitutifs; il y a des organes mous (*poumons*) et des organes résistants (*testicule*). Règle générale, la consistance des organes diminue après l'établissement des phénomènes de putréfaction.

La cohésion est la résistance que les organes opposent aux forces qui tendent à les déchirer; elle relève de la texture des organes et de l'abondance, à leur intérieur, du tissu fibreux et élastique. La cohésion est très-différente de la consistance; ainsi tel organe, le poumon, par exemple, qui est très-facile à déprimer, peut être très-difficile à déchirer.

Si l'on examine les organes au point de vue de leur structure, on voit qu'ils possèdent tous une coque fibreuse mince ou épaisse qui lance à leur intérieur des cloisons chargées de soutenir le tissu propre. Ce tissu propre varie avec la nature des organes. On constate aussi qu'ils sont parcourus par un nombre plus ou moins considérable de vaisseaux sanguins, artères et veines. Ces vaisseaux sanguins s'épuisent en un réseau capillaire dont les mailles ont une forme étroitement liée à celle des éléments du tissu propre. Le nombre et le volume des vaisseaux d'un organe donnent une idée exacte de son importance et de l'activité des phénomènes physiologiques dont il est le siège. Enfin, dans la structure des organes entrent encore des vaisseaux lymphatiques superficiels et profonds et des nerfs qui suivent en général les artères. Ces derniers présentent sur leur trajet de petits renflements ganglionnaires; leur terminaison est le plus souvent inconnue.

Les glandes sont des organes d'une structure particulière ayant pour fonction d'éliminer certains produits liquides ou solides de l'économie.

On connaît des glandes très-simples; elles consistent en un tube droit ou courbé, ou bien en une petite cavité vésiculaire ouverte sur une membrane tégumentaire et

tapissés à leur face interne par une ou plusieurs couches de cellules. On peut citer, comme exemple, les glandes en tubes de l'intestin, de l'estomac; les glandes en grappes de Brünner; les follicules clos de l'intestin.

Mais il existe aussi des *glandes conglomérées*, organes plus complexes appartenant néanmoins aux mêmes groupes que les glandes simples. Ce sont des glandes en tubes (*reins, testicules*), des glandes en grappes (*glandes salivaires, pancréas*), des glandes en réseau (*foie*), ou bien encore des glandes à follicules clos (*thyroïdes*). Dans ces organes, l'élément anatomique essentiel, la cellule glandulaire, polygonale, cylindrique ou sphérique, est située à la face interne d'un tube (*rein*), ou d'une demi-vésicule (*pancréas*), ou bien déposée sans ordre dans les mailles d'un réseau de canalicules (*foie*).

Les glandes conglomérées sont pourvues d'un canal excréteur commun qui commence dans leur masse par un grand nombre de ramifications arborescentes. Les parois du canal excréteur sont formées par une membrane conjonctive et élastique, quelquefois contractile, doublée à sa face interne d'un épithélium de même nature que l'épithélium glandulaire ou d'une autre différente.

Pendant longtemps, on a rangé dans la catégorie des glandes certains organes sans canaux excréteurs, n'ayant avec les glandes que des analogies lointaines, tels sont la rate, le thymus. La fonction de ces organes est fort mal connue; mais, comme ils sont toujours très-riches en vaisseaux, et que l'on croit qu'ils doivent avoir des connexions avec l'appareil vasculaire, on leur a donné le nom de *glandes vasculaires sanguines*.

À cela se borneront les généralités sur les viscères qui forment l'objet de la splanchnologie. On va passer à la description de l'appareil digestif chez les animaux mammifères, appareil qui consiste, comme on l'a dit plus haut, en une série de cavités renflées ou tubuliformes, et auxquelles se trouvent annexés des organes glandulaires portant les noms de foie, pancréas et rate.

CHAPITRE II

DE L'APPAREIL DIGESTIF CHEZ LES MAMMIFÈRES.

Nous étudierons successivement : 1° les *organes préparateurs*, c'est-à-dire la *bouche*, les *glandes salivaires*, annexées à cette première cavité, le *pharynx* ou *arrière-bouche*, et l'*œsophage*; — 2° les *organes essentiels*, ou l'*estomac*, l'*intestin*, et leurs *annexes* (*foie, pancréas, rate*), avec la *cavité abdominale*, qui contient et protège ces organes.

ARTICLE PREMIER. — ORGANES PRÉPARATEURS DE L'APPAREIL DIGESTIF.

DE LA BOUCHE.

La bouche, le premier vestibule des voies digestives, est une cavité située entre les deux mâchoires, allongée suivant le grand axe de la tête, et percée de deux ouvertures : l'une antérieure, pour l'introduction des aliments; l'autre postérieure, par laquelle ils passent pour s'engager dans le pharynx.

On doit étudier dans la bouche six régions principales : 1° les *lèvres*, qui circonscrivent son ouverture antérieure; 2° les *joues*, formant ses parois latérales; 3° le

palais ou la *voûte palatine*, qui en constitue la paroi supérieure ou le plafond; 4° la *langue*, appendice musculéux qui occupe sa paroi inférieure; 5° le *voile du palais*, cloison membraneuse située à l'extrémité postérieure de la cavité buccale, qu'elle sépare du pharynx, et concourant à former, par son bord inférieur, l'*isthme du gosier*, ou l'ouverture postérieure de la bouche; 6° les *arcades dentaires*, fixées sur l'une et l'autre mâchoires.

Nous considérerons chacune de ces régions en particulier, avant de passer à l'examen de la bouche en général.

Préparation. — L'ensemble de la bouche devra être examiné sur une coupe antéro-postérieure et verticale de la tête disposée comme dans la figure 155.

1° Des lèvres (fig. 97).

Ce sont deux voiles membraneux et mobiles, placés l'un au-dessus, l'autre au-dessous de l'ouverture antérieure de la bouche, qu'ils circonscrivent. Il y a par conséquent une *lèvre supérieure* et une *lèvre inférieure*, réunies de chaque côté par une *commissure*.

Chaque lèvre offre à étudier une face externe, une face interne, un bord libre et un bord adhérent.

La *face externe* est convexe et présente sur la ligne médiane : dans la lèvre supérieure, un léger relief partagé en deux lobes latéraux; dans l'inférieure et tout à fait en arrière, le renflement impair qu'on appelle la *houppe du menton*. Cette face, formée par la peau, est garnie de poils fins et courts, parmi lesquels on remarque de longs crins épais et rudes, dont les bulbes, implantés perpendiculairement dans le tégument cutané, dépassent la face profonde de celui-ci, pour aller se plonger dans le tissu musculéux sous-jacent. Ces tentacules pileux doivent être considérés comme de véritables organes du tact, car plusieurs filets nerveux sensitifs pénètrent au fond de leurs follicules.

La *face interne*, constituée par la muqueuse buccale et moulée sur les dents incisives, est concave, lisse, de couleur rose, souvent marbrée de noir. On y remarque, à la lèvre supérieure surtout, de nombreux orifices percés sur le sommet de très-petits mamelons : ce sont les ouvertures des canaux excréteurs par lesquels les glandes labiales versent leur fluide à l'intérieur de la bouche.

Le *bord libre*, mince et tranchant, porte la ligne de démarcation qui sépare les deux téguments.

Le *bord adhérent* est délimité, dans la cavité buccale, par un sillon que forme la muqueuse en se repliant des arcades incisives sur la face interne des lèvres. Hors de la bouche, il n'est indiqué par aucune particularité, la peau se continuant directement des parties voisines sur les voiles labiaux.

Les *commissures* marquent de chaque côté le point de réunion du bord libre des deux lèvres. Elles sont arrondies chez les Solipèdes, et n'offrent rien de remarquable.

STRUCTURE. — Chaque lèvre se compose de deux couches tégumentaires, l'une *cutanée*, l'autre *muqueuse*, entre lesquelles on trouve du *tissu musculaire* et des *glandes*. A ces différentes parties s'ajoutent les éléments généraux de toute organisation, c'est-à-dire des *vaisseaux* et des *nerfs*.

1° *Couches tégumentaires.* — La *peau* adhère fortement aux tissus sous-jacents, et, à part les caractères indiqués plus haut, nous n'avons rien à dire, pour le moment, sur sa disposition; elle sera étudiée plus complètement à propos des organes des sens.

Quant à la *muqueuse*, on remarquera que son derme, épais et dense, repose sur une couche de glandules salivaires, qu'il est muni de papilles coniques simples, et se trouve recouvert par un épithélium stratifié pavimenteux.

2° *Muscles*. — Nous citerons : le *labial* ou l'*orbiculaire*, sphincter de l'ouverture buccale, commun aux deux lèvres ; — dans la lèvre supérieure, l'expansion aponévrotique du *sus-maxillo-labial*, le tissu musculo-fibreux qui sépare cette expansion du tégument cutané, et l'insertion terminale des muscles *sus-naso-labial* et *grand sus-maxillo-nasal* ; — dans la lèvre inférieure, la *houpe du mouton* et ses muscles sus-penseurs, c'est-à-dire les *mitoyens postérieurs*. Tous ces muscles ayant été étudiés avec détail en *Myologie* (voy. p. 231), nous ne reviendrons pas sur leur description.

3° *Glandules labiales*. — Elles forment une couche presque continue située entre la face profonde de la muqueuse et le muscle labial. Ce sont de petits organes sécrétieurs tout à fait semblables, par leur structure et leurs usages, aux glandes salivaires. Ils seront décrits en même temps que celles-ci.

4° *Vaisseaux et nerfs*. — Le sang est apporté dans les lèvres par les artères *palato-labiale*, *coronaire supérieure* et *coronaire inférieure*. Il retourne au cœur par les veines satellites de ces deux derniers vaisseaux. — Les *lymphatiques* sont très-nombrables et gagnent les ganglions de l'auge. — Les *nerfs* sont de deux sortes : les uns, moteurs, proviennent du facial et se rendent dans le tissu musculaire des lèvres, dont ils animent la contractilité ; les autres, sensitifs, sont fournis par les branches maxillaires de la cinquième paire encéphalique ; ils se distinguent par leur nombre et leur volume considérables, et se plongent presque tous dans le tégument cutané, auquel ils communiquent une exquise sensibilité.

FONCTIONS. — Les lèvres servent à la préhension des aliments solides et liquides ; elles retiennent ces aliments dans la bouche après leur introduction et empêchent l'écoulement de la salive au dehors. On doit encore les regarder, la supérieure surtout, comme des organes de tact fort délicats.

2° Des joues (fig. 97).

Ce sont deux parois membraneuses qui closent la bouche latéralement. Considérées dans l'intérieur de la cavité buccale, elles sont délimitées : en arrière, par les piliers postérieurs de la langue ; en avant, par les lèvres, avec lesquelles elles se confondent autour des commissures ; en haut et en bas, par le sillon que forme la muqueuse gingivale quand elle se réfléchit des arcades molaires sur les joues.

Le plus grand diamètre des joues est antéro-postérieur, comme celui de la cavité qu'elles closent. Leur diamètre vertical est très-étroit, surtout en arrière ; il peut, dans la région antérieure, prendre une certaine amplitude lors de l'écartement des mâchoires.

STRUCTURE. — Les joues sont formées par la *muqueuse buccale*, en dehors de laquelle on trouve appliqués du *tissu musculaire* et des *glandes*. Des *vaisseaux* et des *nerfs* parcourent toutes ces parties pour leur porter, soit les fluides nutritifs, soit l'agent excitateur de la contractilité, soit le principe de la sensibilité.

1° *Muqueuse*. — Sa face externe est unie d'une manière intime au muscle buccinateur et aux glandes molaires inférieures. Sa face libre présente, au niveau de la troisième dent molaire supérieure, l'ouverture buccale du canal parotidien, percée au sommet d'un tubercule plus ou moins gros. On y remarque encore, en face de chaque arcade dentaire, une série linéaire de petits points saillants analogues dans leur cou-

stitution au gros tubercule parotidien ; ce sont les orifices d'excrétion des glandes molaires. La structure est la même que pour la muqueuse des lèvres.

2° *Tissu musculaire.* — Ce tissu constitue le muscle buccinateur ou alvéolo-labial, déjà décrit page 232. Nous rappellerons que la face externe de ce muscle est recou-

verte par le masséter, les glandes molaires supérieures et la peau, tandis que l'intérieur répond à la muqueuse et aux glandes molaires inférieures.

3° *Glandes.* — Elles constituent deux amas de lobules glanduleux désignés sous le nom de *glandes molaires*. On les décrira avec les glandes salivaires.

4° *Vaisseaux et nerfs.* — Ce sont les artères *maxillaire externe*, *coronaires* et *buccale* qui apportent le sang dans les joues. — Les *vaisseaux veineux* se dégorgent dans les branches satellites de ces canaux artériels. — Les *lymphatiques* se rendent aux ganglions de l'auge. — Les *nerfs* sont de même nature et proviennent de la même source que ceux des lèvres, c'est-à-dire du facial ou septième paire encéphalique pour la couche musculuse, et de la cinquième paire pour les téguments.

FONCTIONS. — Les joues servent dans la mastication d'une manière très-active, en repoussant constamment, par l'action du buccinateur, les aliments sous les menues dentaires.

3° Du palais (fig. 126).

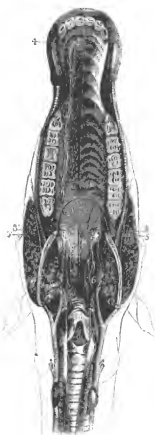

FIG. 126. — Palais et voile du palais (on a enlevé la muqueuse du palais, du côté droit, avec la muqueuse et la couche glanduleuse du voile du palais) (*).

Préparation. — On séparera la tête du tronc ; puis on sciera les branches du maxillaire au-dessus de l'angle de la mâchoire et de la couronne de la dernière dent molaire, de manière à passer entre le voile du palais d'une part, la base de la langue d'autre part, et à laisser ce dernier organe adhérent à la mâchoire inférieure. On achèvera ensuite d'isoler celle-ci de la supérieure en incisant les muscles masséter et alvéolo-labial, et l'on mettra de cette sorte à découvert le palais et le voile du palais, sur lesquels il sera possible d'exécuter aisément les dissections spéciales que nécessite leur étude. Pour le palais, ces dissections se réduisent à l'enlèvement de la couche muqueuse qui recouvre le réseau veineux profond, et à l'excision partielle de celui-ci, excision qui permet d'arriver sur l'artère et les nerfs palatins. (Voyez, du reste, la figure 126.)

Le *palais*, ou la *voûte palatine*, ou la *paroi supérieure* de la bouche, est circonscrit en avant et par côté par l'arcade dentaire supérieure, et borné en arrière par le bord antérieur du voile du palais. C'est donc une surface parabolique qui représente exactement dans sa configuration la voûte palatine osseuse (voy. fig. 19).

On remarque sur cette surface un sillon médian qui la partage en deux moitiés

(*) 1, sillons de la muqueuse palatine ; 2, réseau veineux de la couche profonde, entamé du côté externe pour montrer l'artère palatine ; 3, accompagnée par les filets du nerf palatin ; 4, languette cartilagineuse sur laquelle passe et s'attache l'artère palatine ; 5,aponévrose staphyliné ; 5', extrémité terminale du tendon du peristaphylin externe, formant par son expansion l'aponévrose staphyliné ; 6, M. pharyngo-staphylin ; 7, M. palato-staphylin ; 8, nerf staphylin.

égales, et qui commence, tout à fait en avant, à la base d'un petit tubercule. Des sillons courbes transversaux, au nombre d'une vingtaine, divisent chacune de ces moitiés en un nombre égal d'arcs saillants, à concavité tournée en arrière, d'autant plus larges et d'autant moins marqués qu'ils sont plus postérieurs.

STRUCTURE. — Le palais est appuyé sur la voûte osseuse formée par les os palatins et les sus-maxillaires. Il comprend dans son organisation :

1° Une membrane fibreuse appliquée sur les os précités, laquelle membrane soutient un lacis veineux remarquablement développé, véritable tissu érectile, qui donne au palais plus ou moins d'épaisseur suivant son état de turgescence. (Fig. 126, 1.)

2° Une couche muqueuse, extrêmement adhérente, par sa face profonde, au tissu précédent. Elle est d'une couleur blanchâtre chez le cheval. Le chorion, entièrement formé de tissu conjonctif, présente des papilles coniques nombreuses, surtout au niveau des arcs saillants. Il loge dans son épaisseur des glandules en grappes assez rapprochées dans la partie postérieure de la voûte palatine. L'épithélium comble les dépressions laissées par les papilles; il est stratifié, pavimenteux, et remarquable par la grande épaisseur de sa couche cornée.

3° Deux artères volumineuses, les *palatines* ou *palato-labiales*, logées dans les scissures osseuses de la voûte du palais. Ces artères marchent parallèlement l'une à l'autre et se réunissent en avant, par anastomose, pour ne former qu'un tronc unique qui s'engage dans le trou incisif. Leur disposition est importante à connaître au point de vue chirurgical, car on doit bien se garder de les blesser quand on pratique la saignée au palais. Le sang charrié par ces artères arrive dans la membrane érectile profonde, et se dégorge, en définitive, dans deux *troncs veineux* fort courts, qui ne passent pas avec les artères palato-labiales, dans le conduit palatin, mais bien dans la scissure staphyliné.

4° Des *nerfs* sensitifs, satellites des artères et formés par la branche maxillaire supérieure de la cinquième paire encéphalique.

FONCTIONS. — Le palais joue, dans la mastication et la déglutition, un rôle passif important. En effet, il fournit à la langue un point d'appui solide, dans les mouvements qu'elle exécute pour repousser les aliments sous les dents molaires et pour chasser le bol alimentaire au fond de l'arrière-bouche.

4° De la langue (fig. 131, 133).

Préparation. — 1° Faire, au moyen d'une forte scie sans dos, une coupe antéro-postérieure et verticale de la tête, pour étudier la disposition générale de la langue. 2° Enlever sur une autre tête la mâchoire inférieure en laissant la langue dans l'espace intra-maxillaire, pour l'examen de la conformation extérieure de l'organe (voy. la préparation du palais). 3° Sur une troisième pièce, destinée à l'étude des muscles, mettre ces organes à nu en procédant de la manière suivante : on excisera entièrement le masséter; la joue sera détachée de la mâchoire inférieure et renversée sur la supérieure; on sciera la branche du maxillaire transversalement, en arrière d'abord, puis en avant de la ligne des dents molaires; le lambeau supérieur de l'os sera complètement arraché en luxant en arrière l'articulation temporo-maxillaire, après avoir détruit le ligament capsulaire et les insertions des muscles ptérygoïdiens; quant au lambeau inférieur, on le renversera de manière à mettre la ligne des dents molaires en bas, et le bord inférieur de l'os en haut dans le fond de l'espace intra-maxillaire (voy. fig. 131); il suffira, pour exécuter cette dernière opération, de séparer la muqueuse buccale du muscle mylo-hyoïdien en procédant de haut en bas. La pièce ainsi préparée convient non-seulement pour l'étude des muscles de la langue, mais encore pour celle des glandes salivaires profondes, du pharynx, du larynx, des poches gutturales, des nerfs et des artères de la tête, etc. Il sera toujours bon, pour faciliter sa préparation, de maintenir les mâchoires écartées, en mettant un morceau de bois ou d'os entre les dents incisives aussitôt après la mort de l'animal.

Canal lingual. — La paroi inférieure de la bouche, circonscrite par l'arcade dentaire inférieure, forme une cavité allongée appelée *canal lingual*, du nom de l'organe que cette cavité est chargée de loger, c'est-à-dire la *langue*. Ce canal occupe dans son tiers antérieur la face supérieure du corps du maxillaire. Dans le reste de son étendue, il est constitué par un double sillon qui se dirige au fond de la bouche, sur les côtés de la langue. On y remarque la *crête sublinguale* et les *barbillons*, dont nous parlerons quand nous ferons la description des glandes sublinguale et maxillaire.

Situation de la langue. — La langue, occupant toute l'étendue de cette cavité allongée, s'étend donc depuis le fond de la bouche jusqu'aux dents incisives, dans l'espace intra-maxillaire, où elle repose sur l'espace de large sangle que forment, par leur réunion, les deux muscles mylo-hyoïdiens.

Conformation extérieure. — C'est un organe charnu, mobile dans l'intérieur de la cavité buccale, enveloppé presque entièrement par la muqueuse qui tapisse cette cavité. Elle constitue chez les solipèdes une sorte de pyramide triangulaire, déprimée d'un côté à l'autre, fixée à l'os hyoïde et au maxillaire par les muscles qui forment la base de son tissu, ou par la membrane tégumentaire qui revêt l'organe extérieurement.

Sa forme permet de la diviser, pour l'étude de sa disposition extérieure, en *trois faces, trois bords et deux extrémités*.

La *face supérieure* ou *dorsale* de la langue, plus étroite en avant qu'en arrière, est hérissée de nombreuses papilles qui lui donnent un aspect tomenteux. Deux de ces papilles remarquables par leur énorme volume, leur apparence lobulée et la situation qu'elles occupent au fond de deux excavations placées côte à côte, près de la base de l'organe, sont nommées *lacunes de la langue* ou *trous borgnes de Morgagni*. Cette face répond à la voûte palatine quand les mâchoires sont rapprochées l'une de l'autre. — Les *faces latérales*, plus larges dans la partie moyenne de la langue que vers les extrémités, se trouvent bornées par la face interne des branches du maxillaire. On y remarque plusieurs grosses papilles et les orifices de quelques *glandes linguales*.

Ces deux dernières faces sont séparées de la première par *deux bords latéraux* qui répondent aux arcades molaires supérieures, lorsque la bouche est exactement fermée. Quant au troisième bord, ou *bord inférieur*, il n'existe, pour ainsi dire, que fictivement; c'est par lui que pénètrent dans la langue les muscles qui constituent la substance de l'organe, et c'est par lui que cet organe se trouve fixé dans le fond de l'espace intra-maxillaire.

L'*extrémité postérieure* ou la *base* de la langue est délimitée, dans l'intérieur de la bouche, par un sillon qui contourne la base de l'épiglotte. Elle offre un gros repli muqueux médian, plissé en différents sens, se portant sur la face antérieure du cartilage épiglottique. Deux autres replis, plus antérieurs, formés également par la membrane buccale, réunissent de chaque côté la base de la langue avec le voile du palais; ce sont les *pilliers postérieurs* de l'organe, qui comprennent dans leur épaisseur un volumineux amas de glandes. En arrière de ces piliers existent deux espaces latéraux triangulaires, compris entre le velum staphylin et la base de la langue; chacun de ces espaces figure une excavation criblée d'ouvertures, véritable *cavité amygdalienne*, qui représente l'*amygdale* de l'homme et des Carnassiers; c'est une sorte de confluent commun pour les nombreuses glandes accumulées en dehors de la muqueuse qui tapisse cette excavation. *

L'*extrémité antérieure* de la langue est tout à fait indépendante à partir du milieu

de l'espace interdentaire, et flotte librement à l'intérieur de la cavité buccale; aussi l'appelle-t-on la *partie libre* de la langue, par opposition au reste de l'organe, qui reçoit le nom de *portion fixe*. Cette partie libre est aplatie de dessus en dessous, et légèrement élargie en spatule. Sa face supérieure, plane ou à peu près, prolonge celle de la partie fixe. L'inférieure, légèrement convexe et parfaitement lisse, se continue avec les faces latérales de l'organe, et repose sur le corps du maxillaire; elle est fixée à cet os par un repli muqueux médian qu'on nomme le *pilier antérieur* ou le *frein* de la langue. Les bords, en se réunissant tout à fait en avant, décrivent une courbe parabolique qui se met en rapport avec les arcades incisives.

STRUCTURE. — La langue présente à étudier dans sa structure : 1° la *membrane muqueuse* qui enveloppe l'organe; 2° le *tissu musculeux*, qui forme sa masse proprement dite; 3° les *glandes labiales*; 4° des *vaisseaux* et des *nerfs*.

1° *Membrane muqueuse.* — Cette membrane, dépendance de la muqueuse de la bouche, se replie du fond du canal sur les faces latérales de la langue, pour recouvrir ensuite la face supérieure et revêtir la partie libre tout entière.

Le derme ou le chorion de cette muqueuse n'a pas la même force dans tous ses points; il est incomparablement plus mince et moins dense sur les faces latérales de la partie fixe et sur le plan inférieur de la partie libre; sur le dos de la langue, il est difficilement entamé par l'instrument tranchant. Sa face profonde reçoit l'insertion d'un grand nombre de fibres musculaires de la langue; aussi adhère-t-elle à ces fibres de la manière la plus intime dans la plus grande partie de son étendue; cette adhérence est moins grande dans les points où la muqueuse se trouve en rapport avec les glandes labiales.

Sa face superficielle n'est pas lisse; elle présente, au contraire, une quantité prodigieuse de petits prolongements ou *papilles*, que l'on distingue, d'après leur forme, en *papilles filiformes*, *fungiformes*, *caliciformes*.

Les *papilles filiformes* sont formées par un prolongement délié, terminé en pointe et revêtu d'un étui épithélial qui en augmente de beaucoup les dimensions. Ces papilles sont simples ou composées, c'est-à-dire qu'elles portent à leur sommet d'au-



FIG. 127. — Papille filiforme composée de la langue du chien (*).



FIG. 128. — Papilles filiformes simples de la pointe de la langue du cheval (**).

tres prolongements plus petits munis chacun de leur gaine d'épithélium. Elles présentent leur plus grand développement sur la partie moyenne de la face supérieure, où elles figurent un gazon touffu; près de la pointe, elles sont enfoncées dans l'épithélium, et sont à peine indiquées par de petites élévures à la surface de ce dernier.

Les *papilles fungiformes* sont des élévations du derme en forme de massues ou de

(*) 1, Chorion; 2, épithélium.

(**) 1, derme; 2, épithélium.

petites éponges reliées au reste de la membrane par un court pédicule. Leur surface est convexe et lisse, ou bien elle est hérissée de papilles filiformes. Elles sont répandues çà et là à la surface de la langue, au milieu des papilles filiformes; mais on les rencontre surtout en grand nombre dans le tiers postérieur de la face dorsale.

Quant aux *papilles caliciformes*, ce sont des papilles fungiformes qui, au lieu d'être situées au-dessus de la surface libre du derme, se trouvent placées dans une dépression de cette membrane. Elles sont donc bordées par un anneau légèrement saillant en dedans duquel existe une étroite gouttière qui contourne le pédicule de la ou des papilles fungiformes qui les constituent; plusieurs de ces dernières papilles peuvent, en effet, être enfermées dans un même calice. Elles n'existent qu'à la base de la langue, où deux d'entre elles, très-développées et très-composées, répondent aux *trous borgnes de Morgagni*.

A la base d'un certain nombre de papilles fungiformes et caliciformes, on voit une ceinture de tissu adénoïde.



FIG. 129. — Trou borgne, de Morgagni, de la langue du cheval, vu par sa face supérieure.



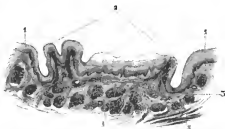

FIG. 130. — Coupe verticale d'un trou borgne, de Morgagni, de la langue du cheval (*).

On croit généralement que ces trois sortes de papilles ont un rôle distinct à remplir : les papilles filiformes auraient pour fonctions de retenir les substances alimentaires et sapides à la surface de la langue; les fungiformes seraient des organes de tact; enfin, les papilles caliciformes seraient préposées à la gustation.

2° *Muscles*. — Sous la muqueuse existe, à la face dorsale de la langue, un *cordon cylindrique de nature fibreuse*, qui atteint quelquefois le volume d'une très-grosse plume à écrire. Ce cordon, placé dans le plan médian et vers la partie moyenne de la langue, a de 5 à 8 centimètres de longueur. On peut le considérer comme une sorte de charpente fibreuse destinée à soutenir le tissu musculaire. Il adhère quelquefois directement à la face profonde du tégument. D'autres fois, il ne tient à cette membrane que par un très-court prolongement lamelleux, et s'enfonce alors un peu plus parmi les fibres de la couche charnue supérieure.

Un cordon semblable, mais plus faible et moins distinct de la muqueuse, se rencontre parfois à la face inférieure de la partie libre.

Muscles intrinsèques. — En étudiant sur deux coupes, l'une verticale et longitudinale, l'autre transversale, le tissu charnu de la langue, on voit, sous la muqueuse de la face dorsale, une couche de fibres rouges, très-adhérentes à cette muqueuse, très-serrées les unes contre les autres. Parmi ces fibres, il en est qui affectent la direction

(*) 1, 4, bords du calice; 2, papilles fungiformes qui remplissent le calice; 3, coupe de la ceinture du tissu adénoïde; 4, glandules en grappes; 5, fibres musculaires de la langue.

longitudinale, la plupart sont verticales ou transverses ; toutes s'entrelacent de la manière la plus intime. Il semble que cette couche soit parfaitement indépendante des autres fibres charnues, et qu'elle en reçoive l'insertion. Aussi fait-elle partie de ce que les auteurs ont appelé les muscles intrinsèques de la langue. Ils distinguent un muscle *lingual longitudinal supérieur*, un *lingual transverse*, un *lingual vertical*, et même un *lingual longitudinal inférieur*, qui règne sur la face inférieure de la partie libre de l'organe. Mais une étude attentive démontre aisément que les fibres propres à cette couche sous-muqueuse se continuent avec les autres, celles qui, venues d'un point situé hors de la langue, forment les muscles nommés *extrinsèques* pour cette raison, et qu'elles n'en sont que le prolongement. Cette distinction en deux ordres des faisceaux musculaires de la langue n'aura donc point pour nous l'importance qu'on lui accorde généralement.

Muscles intrinsèques. — Si les fibres charnues de la langue semblent confondues en une seule masse dans la couche supérieure dont nous venons de parler, il n'en est plus de même quand on les suit au dehors de cette couche. On les voit au contraire s'écarter les unes des autres, admettre même entre elles, du moins dans la partie fixe, une certaine quantité de tissu adipeux, que l'on trouve surtout abondamment vers la base, où ce tissu forme un amas appelé *noyau graisseux de Baur*, puis se rassembler en faisceaux ou muscles parfaitement distincts.

Ces muscles sont, chez les Solipèdes, au nombre de cinq paires : 1° le *kérato-glosse* ou *stylo-glosse*; 2° le *basio-glosse* ou *grand hyo-glosse*; 3° le *génio-glosse*; 4° le *petit hyo-glosse* (*lingual supérieur* des auteurs); 5° le *pharyngo-glosse*.

Stylo-glosse. — C'est une très-longue bandelette rubanée, formée de fibres parallèles d'une couleur rouge vif, s'étendant depuis l'os styloïde ou grande branche de l'hyoïde jusqu'à l'extrémité libre de la langue, sur le côté de celle-ci.

Ce muscle prend son origine sur la face externe de la grande branche hyoïdienne, près de l'extrémité inférieure, au moyen d'une lame aponeurotique fort mince. Il se termine vers la pointe de la langue, en s'épanouissant sur la face inférieure et les bords de l'organe, et en confondant ses fibres avec celles du muscle opposé.

Considéré dans la partie fixe de la langue, il répond : en dehors, au mylo-hyoïdien, à la glande sublinguale, au uerf lingual et au canal de Wharton; en dedans, au génio-glosse et au basio-glosse. Dans la partie libre, il est recouvert par la membrane muqueuse, sur toute l'étendue de sa face extérieure.

En se contractant, les stylo-glosses tirent la langue au fond de la bouche; ils l'inclinent de côté quand ils agissent isolément (fig. 131, 1).

Basio-glosse ou grand hyo-glosse. — Muscle large, aplati d'un côté à l'autre, plus épais que le précédent, et formé de fibres obliques en avant et en haut, qui sont d'autant plus longues qu'elles sont plus antérieures.

Son origine occupe le côté du corps de l'hyoïde, depuis l'extrémité de la corne jusqu'à celle de l'appendice antérieur. Ses fibres, après s'être détachées de ce point d'insertion, s'insinuent sous le muscle précédent, rampent sous la muqueuse qui recouvre la face latérale de la langue, et se réfléchissent en dedans pour la plupart, près de la face supérieure, pour constituer les fibres transverses de l'organe.

Il est en rapport, en dehors, avec le mylo-hyoïdien, le stylo-glosse, le grand nerf hypo-glosse, le canal de Wharton et la muqueuse linguale; en dedans avec le muscle kérato-hyoïdien, la petite branche de l'hyoïde, le pharyngo-glosse, le génio-glosse, l'artère linguale et les divisions terminales des nerfs glosso-pharyngien, grand et petit hypo-glosses (fig. 131, 2).

Les basio-glosses tirent la langue au fond de la bouche et en abaissent la base, soit directement, soit de côté, suivant qu'ils agissent simultanément ou isolément.

Géno-glosse. — C'est un fort beau muscle dont les fibres sont disposées en éventail dans le plan vertical et médial de la langue.

Son point de départ est représenté par la surface génienne, sur laquelle il prend son origine par un tendon parallèle à celui du géno-hyoïdien. De ce tendon se détachent une multitude de fibres rayonnantes, qui se dirigent en arrière, en haut et en avant, pour gagner la face supérieure de la langue, en se continuant avec les fibres verticales de la couche sous-muqueuse.

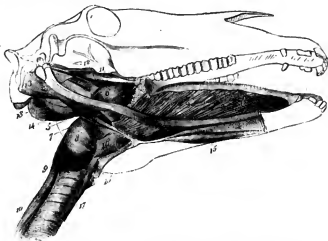

FIG. 131. — Muscles de la langue, du voile du palais et du pharynx (*).

Les deux géno-glosses sont directement accolés l'un à l'autre dans le plus médian de la langue, excepté vers leur origine où l'on trouve constamment du tissu adipeux interposé. Leur bord inférieur répond aux géno-hyoïdiens, et leurs fibres les plus antérieures sont comprises en partie entre les deux feuillets muqueux du frein de la langue. Ils sont en rapport, par leur face externe, avec le basio-glosse, le stylo-glosse, la glande sublinguale, l'artère linguale et les branches de terminaison des trois nerfs de la langue.

L'action du géno-glosse est complexe : suivant les fibres qui agiront, la langue sera portée en avant, retirée dans la cavité buccale, ou refoulée au fond du canal (fig. 131, 1).

Petit hyo-glosse (*lingual supérieur chez l'homme*). — Nous décrivons sous ce nom une mince bandelette formée de fibres parallèles, qu'on découvre immédiatement quand on enlève la muqueuse de la base de la langue avec les glandes sous-jacentes. Cette bandelette prend son origine sur le côté interne de l'articulation qui unit le corps de l'hyoïde avec la petite branche. Elle passe ensuite au-dessus du transversal de

(*) 1, m. stylo-glosse; 2, m. basio-glosse; 3, le même, couvert par les fibres du plan charnu sous-muqueux formé par l'épaulement du petit hyo-glosse; 4, m. géno-glosse; 5, m. stylo-pharyngien; 6, m. pharyngo-pharyngien; 7, m. hyo-pharyngien; 8, m. thyro-pharyngien; 9, m. crico-pharyngien; 10, œsophage; 11, m. péristaphilin externe; 12, m. péristaphilin interne; 13, m. occipito-styloïdien; 14, m. stylo-hyoïdien; 15, m. géno-hyoïdien; 16, m. hyo-thyroïdien; 17, m. sterno-thyroïdien; 18, m. crico-thyroïdien.

l'hyoïde, qu'elle croise perpendiculairement, noyée à ce point dans une grande masse de tissu adipeux, et se prolonge directement en avant sous la muqueuse linguale. Ses fibres s'épanouissent alors, soit sur la face supérieure de la langue, soit sur la face latérale, où on les voit descendre obliquement en croisant la direction des faisceaux du basio-glosse, pour aller s'unir au bord supérieur du stylo-glosse (fig. 431, 3).

Pharyngo-glosse. — Muscle rudimentaire formé de fibres parallèles, qui, de la paroi latérale du pharynx, passe en dehors de l'angle articulaire des branches de l'hyoïde, et se porte entre le basio-glosse et le génio-glosse, avec lequel il confond et entrecroise ses fibres.

3° *Glandules labiales.* — Les nombreuses glandules de la langue peuvent se diviser en glandules en grappes et en follicules clos.

Les *glandules en grappes* sont répandues sur les faces latérales et sur la base de la langue. Près du bord supérieur de celles-là, elles forment deux rangées rendues visibles par la présence d'un petit tubercule placé au niveau de chacune d'elles. Sur la base de la langue, on les trouve au-dessous des papilles fungiformes et caliciformes, et au-dessous de la couche de follicules clos qui tapisse l'entrée de l'isthme du gosier.

À l'entrée de ce détroit, la muqueuse linguale est mamelonnée, et chaque mamelon est percé d'un orifice. Cette disposition est liée à l'existence, en ce point de la langue, de *follicules clos*. Ces follicules plus ou moins volumineux sont très-rapprochés les uns des autres et séparés des muscles par une couche continue de glandules en grappes. Ils sont constitués par une coque de tissu conjonctif condensé et par une masse de tissu adénoïde qui présente à son centre une cavité communiquant avec l'orifice situé au-dessus du follicule, et tapissée par l'épithélium lingual moins sa couche cornée.

4° *Vaisseaux et nerfs.* — La langue reçoit le sang de deux artères, la *linguale* et la *sublinguale*. — Ce sang sort de l'organe par trois troncs veineux très-gros, parmi lesquels deux se dégorgent ensemble dans la veine *maxillaire externe* et la troisième dans la *maxillaire interne*. — Les *lymphatiques* constituent un fort beau réseau superficiel dont les branches émergentes vont rejoindre les ganglions de l'auge. — Les *nerfs* sont le lingual, le glosso-pharyngien et le grand hypo-glosse : celui-ci moteur et destiné par conséquent à la masse charnue, qu'il anime; les autres sensitifs et s'épuisant surtout dans la membrane muqueuse.

FONCTIONS. — La langue sert à la préhension des liquides chez tous les animaux, et à la préhension des aliments solides chez le bœuf. Elle concourt à la mastication, ainsi que les jones, en repoussant sous les dents molaires les substances soumises au broiement. C'est, de plus, l'un des organes essentiels de la déglutition. La langue remplit ce rôle complexe et important grâce aux mouvements si variés qu'elle peut exécuter dans l'intérieur de la bouche. Aussi l'étude de ces mouvements doit-elle nous arrêter un moment.

On en distingue de deux sortes : les uns influent seulement sur la forme de l'organe; les autres lui font subir divers déplacements. Les premiers ont pour résultat,



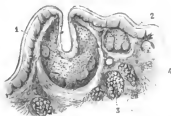

FIG. 432. — Coupe d'un follicule clos de la base de la langue du cheval (*).

(*) 1, follicule coupé par le milieu; 2, follicule coupé en dehors de sa partie centrale; 3, coupe de glandule en grappe; 4, vaisseau.

soit de comprimer la langue de dessus en dessous, ou d'un côté à l'autre, soit de l'incurver longitudinalement et même transversalement. Ces mouvements sont dus principalement, mais non exclusivement, aux fibres dites intrinsèques; ils sont parfaitement indépendants des mouvements d'ensemble ou de déplacement total. Quant à ceux-ci, ils peuvent entraîner la langue au dehors de la bouche et la ramener dans l'intérieur de cette cavité, l'incliner de côté, la faire appuyer sur la voûte palatine, l'abaisser dans le fond de l'espace intra-maxillaire, la porter enfin vers l'arrière-bouche. Il est digne de remarque que ces mouvements ne résultent point seulement de l'action des muscles propres décrits plus haut; ceux de l'appareil hyoïdien, auquel est attaché l'appendice lingual, concourent aussi à les produire. Or cet appendice n'est point le seul organe ainsi fixé à cet appareil; le larynx et, par l'intermédiaire de celui-ci, le pharynx se trouvent exactement dans le même cas, et sont obligés de suivre, comme la langue, les mouvements de la charpente osseuse qui les supporte. Il en résulte, entre ces trois organes, une solidarité d'action remarquable, qui s'explique aisément par la part qu'ils prennent tous à un acte commun, la déglutition.

5° Du voile du palais (fig. 126 et 133).

Préparation. — On étudiera le voile du palais : 1° sur la coupe antéro-postérieure et verticale de la tête (fig. 133); 2° sur la pièce destinée à montrer l'intérieur du pharynx (voir la préparation de l'arrière-bouche); 3° sur la pièce représentée fig. 126, dont le mode de préparation a été indiqué page 354; en enlevant sur cette pièce les couches muqueuse et glanduleuse, on met à nu la membrane fibreuse et les deux muscles intrinsèques; les muscles extrinsèques doivent être étudiés avec ceux du pharynx.

Situation. — Forme. — Le voile du palais est suspendu comme une cloison entre

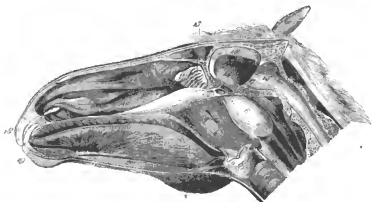

FIG. 133. — Coupe antéro-postérieure de la tête, montrant dans leur ensemble la bouche, l'arrière-bouche, le larynx et les cavités nasales (*).

la bouche et le pharynx, et circonscrit par son bord postérieur l'orifice qui fait communiquer ces deux cavités.

(* 1, muscle génio-glosse; 2, muscle génio-hyoïdien; 3, coupe du voile du palais; 4, cavité pharyngienne; 5, ososphène; 6, poche nasale; 7, ouverture pharyngienne de la trompe d'Eustache; 8, cavité du larynx; 9, entrée du ventricule latéral du larynx; 10, trachée; 11, cornet ethmoïdal; 12, cornet maxillaire; 13, vésicle ethmoïdale; 14, compartiment cérébral de la cavité crânienne; 15, compartiment cérébelleux; 16, faux du cerveau ou cloison médiane; 17, cloison transverse ou tente du cerveau; 18, lobe supérieure; 19, lobe inférieure.

Cette cloison, qui continue en arrière la voûte palatine, représente, dans sa forme extérieure, une soupape membraueuse, oblique de haut en bas et d'avant en arrière, beaucoup plus longue que large, dans laquelle on doit étudier deux faces et quatre bords.

La face inférieure ou antérieure, tournée du côté de la bouche, porte des plis longitudinaux et des rides transversales, et présente les orifices d'une infinité de glandules sous-muqueuses. Elle s'unit par côté avec la base de la langue, au moyen de deux grosses colonnes muqueuses que nous avons nommées piliers postérieurs de la langue. — La face supérieure ou postérieure constitue la paroi antérieure de l'arrière-bouche; elle offre seulement de très-légères rides longitudinales.

Les deux bords latéraux s'insèrent sur les parois des deux cavités que le voile du palais sépare l'une de l'autre. — Le bord antérieur, continu avec le palais, est attaché sur l'arcade palatine, et suit la courbe décrite par cette arcade. — Le bord postérieur, le seul libre, affecte la forme concave, et embrasse étroitement la base de l'épiglotte, que l'on trouve le plus ordinairement renversée sur la face postérieure du voile. Ce bord est continué à ses extrémités par deux prolongements amincis, qu'on suit sur les parois latérales du pharynx jusqu'à l'infundibulum œsophagien, au-dessus duquel ou les voit se réunir en arcade. On appelle ces prolongements les piliers postérieurs du voile du palais, par opposition aux deux replis muqueux de la base de la langue, qui constituent, par rapport au voile, de véritables piliers antérieurs.

Ce bord postérieur concourt à circonscrire ce que l'on appelle l'isthme gosier, isthme qui est constamment fermé chez les solipèdes, en raison du grand développement du voile et qui se dilate seulement pour livrer passage aux substances alimentaires lorsqu'elles se rendent dans le pharynx. Alors, l'isthme du gosier n'est pas une simple ouverture, c'est un conduit qui a pour paroi inférieure la base de la langue jusqu'à l'épiglotte, pour paroi supérieure la face antérieure du voile palatin, et pour parois latérales les piliers postérieurs de ce dernier.

STRUCTURE. — Pour avoir l'idée la plus simple de la structure du voile palatin, qu'on se figure la muqueuse du palais et celle du plancher des cavités nasales se prolongeant en arrière, de l'arcade palatine, parallèlement l'une à l'autre, pour aller se rejoindre et se confondre vers le bord libre du voile; qu'on se représente de plus, dans l'espace compris entre les deux muqueuses, une membrane fibreuse, des muscles, une couche glanduleuse, des vaisseaux et des nerfs : il n'y a point d'autres éléments dans l'organisation du voile du palais. Nous allons étudier ceux-là dans l'ordre suivant : 1° membrane fibreuse; 2° muscles; 3° membranes muqueuses; 4° vaisseaux et nerfs.

1° *Membrane fibreuse* (fig. 126, 5). — Cette membrane, remarquable par sa force de résistance, forme une véritable charpente pour le voile du palais, dont elle occupe la moitié antérieure seulement. Elle s'attache en avant sur l'arcade palatine, et se trouve prolongée en arrière par un muscle particulier, le pharyngo-staphylin.

2° *Muscles.* — Parmi ces muscles qui sont tous pairs, les uns constituent une couche charnue placée dans l'épaisseur même du voile du palais, et représentent ainsi des muscles intrinsèques; ce sont : le pharyngo-staphylin et le palato-staphylin. Les autres, c'est-à-dire les péristaphylins externe et interne, s'insèrent sur l'organe seulement par leur extrémité terminale, et jouent le rôle de muscles extrinsèques.

Pharyngo-staphylin (fig. 126, 6). — En enlevant les couches muqueuse et glanduleuse qui recouvrent la face antérieure du voile, on découvre un large et mince faisceau charnu faisant suite en arrière à la charpente fibreuse, et occupant la moitié postérieure de l'organe tout entière. Les fibres dont est composé ce faisceau, confon-

dues sur la ligne médiane avec celles du muscle opposé, se dirigent en arrière et en dehors, les plus postérieures en suivant la courbe du bord libre du voile. Arrivées vers le bord latéral, elles se réfléchissent en haut, passent entre la muqueuse pharyngienne et le muscle ptérygo-pharyngien, avec lequel elles semblent se confondre en arrière; mais on peut les suivre, avec un peu d'attention, jusqu'au bord supérieur du cartilage thyroïde, sur lequel elles s'insèrent, après avoir parcouru un assez long trajet sous la muqueuse de l'arrière-bouche.

Ce muscle tend le voile, et rapproche son bord libre de l'infundibulum œsophagien pendant la déglutition pharyngienne.

Palato-staphylin. — Petit muscle allongé, cylindrique, d'un rouge vif, accolé sur la ligne médiane à celui du côté opposé, s'étendant sur la surface inférieure du précédent, de l'arcade palatine au bord libre du voile, qu'il tire en avant et en haut, pour dilater l'isthme du gosier. Il prend son origine par un petit tendon nacré, non pas au palatin, mais à l'aponévrose staphyline (fig. 126, 7). Le faisceau que forment les deux palato-staphylins est en grande partie recouvert, dans sa partie moyenne, par les fibres des péristaphylins internes.

Péristaphylin externe. — C'est un petit muscle allongé, déprimé d'un côté à l'autre, renflé dans son milieu, aminci et tendineux à ses extrémités, étendu obliquement en avant et en bas, depuis l'apophyse styloïde du temporal, où il prend son origine, jusqu'à la trochlée ptérygoidienne. Son tendon terminal glisse et s'infléchit en dedans sur cette poulie, pour s'élargir ensuite et se confondre avec la charpente fibreuse du voile, charpente qui représente ainsi une sorte d'épanouissement de ce tendon.

Ce muscle est recouvert en dehors par les muscles ptérygoidiens; il répond en dedans au péristaphylin interne, qui le sépare de la trompe d'Eustache.

C'est un tenseur et un abaisseur de l'aponévrose du voile (fig. 131, 11).

Péristaphylin interne. — Il est formé par une bandelette pâle et mince, qui prend son origine avec le péristaphylin externe, descend entre la trompe d'Eustache et ce dernier muscle, qu'il abandonne bientôt pour passer en dedans du ptérygo-pharyngien, se place alors sous la muqueuse de l'arrière-bouche, gagne le voile du palais, et s'épanouit soit sur la face postérieure du pharyngo-staphylin, soit sur la face antérieure du palato-staphylin, au-dessous de la couche glanduleuse, en confondant ses fibres, sur la ligne médiane, avec celles de l'autre péristaphylin interne.

Ce muscle relève le voile du palais (fig. 131, 12).

3° *Couche glanduleuse.* — Cette couche, comprise entre la membrane fibreuse et le feuillet muqueux antérieur, se prolonge, en s'amincissant, sur les muscles intrinsèques, mais non pas jusqu'au bord libre de l'organe. Elle présente sa plus grande épaisseur de chaque côté du plan médian, où elle forme deux lobes, qui dessinent sur la face antérieure du voile une saillie allongée, beaucoup plus prononcée chez l'âne que dans le cheval.

Il est digne de remarque que les granulations qui composent cette couche versent toutes leur fluide dans la bouche, c'est-à-dire sur la face antérieure du septum.

4° *Membranes muqueuses.* — Le voile du palais est revêtu sur ses faces de deux feuillets muqueux, l'un antérieur, l'autre postérieur, réunis, comme on l'a dit, vers le bord libre de l'organe. L'antérieur se continue en haut avec la muqueuse palatine, sur les côtés avec celle qui tapisse la base de la langue. Il présente la structure de la muqueuse buccale; son épithélium est stratifié et pavimenteux. L'autre feuillet n'est autre chose que la pituitaire étendue sur la face postérieure du septum, et de là sur les faces latérales du pharynx. Il sera décrit plus longuement à propos de ce dernier organe.

5° *Vaisseaux et nerfs.* — Le sang est apporté au voile palatin par l'artère *pharyngienne* et la *staphyliné*. — Les filets nerveux que reçoit cette cloison émanent de la cinquième paire encéphalique (branche maxillaire supérieure) et du ganglion de Meckel; ils constituent le *nerf staphylin* ou *palatin postérieur* (fig. 126, 8). La branche maxillaire supérieure est exclusivement sensitive et pourtant le nerf staphylin est destiné à des parties tégumentaires ou glandulaires et à des organes contractiles. Comment ce nerf staphylin peut-il remplir cette double destination? C'est en recevant des filets du ganglion de Meckel, ganglion qui possède lui-même des fibres motrices provenant du facial.

FONCTIONS. — Pendant l'acte de la déglutition, le voile du palais s'élève pour agrandir l'isthme, et laisser passer les aliments ou les boissons. La description que nous avons donnée de ce septum permet de comprendre qu'il remplit le rôle d'une véritable soupape, se soulevant bien pendant que le bol alimentaire ou la gorgée de liquide passe de la bouche dans l'œsophage, à travers le vestibule pharygien, mais ne laissant point revenir les substances ingérées du canal œsophagien dans la cavité buccale. Aussi, lorsqu'un obstacle quelconque s'oppose à ce que les aliments descendent dans l'œsophage après avoir franchi l'isthme du gosier, ou bien quand l'animal vomit, les matières arrêtées dans leur trajet ou expulsées de l'estomac sont-elles rejetées au dehors par les cavités nasales, après avoir glissé sur la face postérieure du voile du palais. Cette disposition en cloison complète, qui obture hermétiquement l'orifice de communication placé entre la bouche et l'arrière-bouche, explique encore pourquoi, dans les circonstances normales, les Solipèdes respirent exclusivement par le nez.

6° Des dents.

Agents passifs de la mastication, les dents sont des organes durs, d'apparence osseuse, implantés dans les mâchoires, et faisant saillie dans l'intérieur de la bouche, pour broyer ou lacérer les substances alimentaires solides.

Identiques chez tous nos animaux domestiques, par leur disposition générale, leur mode de développement et leur structure, ces organes présentent dans leur conformation extérieure de très-notables différences, dont l'étude offre le plus grand intérêt au naturaliste. C'est qu'en effet la forme de la dent d'un animal dépend du mode d'alimentation; c'est que le régime, à son tour, domine les instincts, et commande les diverses modifications des appareils de l'économie; c'est qu'il résulte enfin de cette loi harmonique une corrélation si frappante entre la disposition des dents et la conformation des autres organes, qu'un anatomiste a pu s'écrier avec raison : *Donnez-moi la dent d'un animal, et je vous dirai ses mœurs et sa structure!*

Forcé par les dimensions de notre cadre de nous tenir à la partie purement descriptive de l'appareil dentaire, nous ne pourrions nous arrêter davantage aux considérations physiologiques intéressantes dont nous venons de poser le principe, et nous aborderons immédiatement l'étude anatomique des dents, en commençant par l'indication de leurs caractères généraux, pour les envisager ensuite successivement dans toutes nos espèces.

A. CARACTÈRES GÉNÉRAUX DES DENTS. — **Disposition générale.** — Les dents sont fixées dans les mâchoires, et rangées les unes à côté des autres, de manière à former deux arcades paraboliques ouvertes en arrière, qui sont interrompues de chaque côté par l'espace dit interdentaire. Distinguées en supérieure et inférieure, comme les

mâchoires elles-mêmes, ces arcades se mettent en contact l'une avec l'autre d'une manière plus ou moins exacte quand la bouche est parfaitement fermée.

Parmi les dents, les unes, placées tout à fait en avant, à la partie moyenne des arcades dentaires, portent le nom d'*incisives* ; les autres, situées en arrière des précédentes, et toujours au nombre de deux à chaque mâchoire, s'appellent les *canines* ou les *crochets* ; on désigne enfin sous la dénomination de *molaires* celles qui occupent, dans le fond de la bouche, les parties latérales et les extrémités des arcades dentaires.

Conformation extérieure. — Chaque dent représente, à l'époque de son complet développement, un polyèdre allongé, qui a tantôt la forme d'une pyramide et tantôt celle d'un cône ou d'un parallépipède.

Une partie de la dent est enfoncée et solidement implantée dans l'une des cavités alvéolaires des os maxillaires : c'est la *racine* ou la *partie enchâssée*. L'autre portion, circonscrite à sa base par la gencive, sort de l'alvéole pour faire saillie dans l'intérieur de la bouche : elle forme la *couronne* ou la *partie libre*. Le rétrécissement très-étroit qui sépare la racine de la couronne porte le nom de *collet* :

La *racine* est percée à son extrémité d'une ou de plusieurs excavations, qui pénètrent profondément dans l'épaisseur de la dent, et qui admettent à leur intérieur la papille vasculo-nerveuse, simple ou ramifiée, désignée sous le nom de *bulbe* ou de *pulpe dentaire*.

La *couronne*, soumise au frottement pendant la mastication, et par conséquent à l'usure, offre les formes les plus variées : tantôt, en effet, elle affecte la conformation d'un cône très-aigu ; tantôt on la voit divisée en plusieurs tubercules plus ou moins saillants ; tantôt, enfin, elle porte à l'extrémité de la dent une surface de frottement plus ou moins plane ou régulière.

Structure. — Il entre dans la structure de toutes les dents trois substances essentiellement différentes : l'*ivoire*, l'*émail* et le *cément*, auxquelles on doit joindre des parties molles, la *pulpe*, la *gencive* et le *périoste alvéolo-dentaire*.

Ivoire. — L'*ivoire*, la substance éburrée ou la *dentine*, se présente avec la dureté de l'os, et une couleur blanc jaunâtre, rendue brillante par places par des reflets nacrés. C'est elle qui forme la base de la dent ; elle enveloppe de toutes parts la cavité intérieure que remplit la pulpe.

Examinée au microscope, cette substance se montre creusée d'une multitude de petits canaux (*canalicules dentaires*) plongés dans une matière amorphe (*substance fondamentale*).

Les *canalicules* s'étendent de la cavité dentaire à la face profonde de l'émail. Simples à leur origine, ils ne tardent pas à se bifurquer plusieurs fois et à s'anastomoser pendant leur trajet légèrement onduleux. Ils se terminent en cul-de-sac ou bien dans des cavités irrégulières situées au-dessous de l'émail, et appelées *espaces interglobulaires* de Czermak. Les canalicules ont une mince paroi propre et contiennent une fibre dentaire qui est très-probablement un prolongement des cellules de la pulpe. La *substance fondamentale* est amorphe et très-pen abondante ; dans sa masse sont déposées les molécules salines qui donnent à l'ivoire sa consistance osseuse.

Sa composition chimique la rapproche beaucoup des os ; après un séjour de plusieurs semaines dans l'acide chlorhydrique étendu, elle se comporte comme ces derniers, c'est-à-dire qu'elle abandonne à la solution acide les sels calcaires dont elle est imprégnée, et qu'elle devient molle comme du cartilage, soumise à l'action de l'eau bouillante, elle donne de la gélatine.

Émail — L'*émail* s'étend en couche sur la substance éburrée de la partie libre de

la dent, qu'elle enveloppe extérieurement tout entière, et se prolonge, chez quelques animaux, sur la racine. Il se replie même dans plusieurs espèces de dents, à l'intérieur de l'organe et par la couronne, jusqu'à une très-grande profondeur. C'est une substance d'un blanc très-brillant, si dure qu'elle fait feu au briquet.

Son organisation microscopique est fort intéressante. L'émail est formé de petites baguettes prismatiques hexagonales de 0^m,004 de largeur et dentelées sur leurs faces. Grâce à ces dentelures, les prismes de l'émail sont intimement soudés. Ils forment plusieurs couches s'entrecroisant à angle aigu; dans chaque couche, ils sont exactement parallèles entre eux. En plongeant l'émail dans l'acide chlorhydrique étendu, on détache de sa surface une mince membrane amorphe ou *cuticule de l'émail*.

Cément. — Le *cément* s'étale en couche non continue sur la face extérieure de l'émail et de l'ivoire. On le trouve accumulé en très-grande quantité dans l'épaisseur de quelques dents, comme nous le verrons en parlant des incisives du cheval et des molaires des herbivores.

La structure et les propriétés de cette substance ne diffèrent en rien de la structure et des propriétés de la substance spongieuse du tissu osseux. A l'état physiologique, le cément ne renferme pas de *canaux de Havers*.

Pulpe dentaire. — Cette *pulpe* ou *papille* est formée par une masse fibrillaire et nucléaire qui remplit exactement la cavité dentaire intérieure. Elle reçoit des vaisseaux sanguins, des nerfs abondants, et se trouve enveloppée d'une membrane fort mince, entièrement constituée par plusieurs couches de magnifiques cellules cylindriques ou prismatiques dont les plus superficielles envoient des prolongements fibrillaires dans les canalicules dentaires. Vers la base de la papille, cette membrane prend la texture du tissu conjonctif, et se réfléchit en haut sur la racine de la dent, pour tapisser l'alvéole, et s'en aller rejoindre la gencive à l'origine de la couronne.



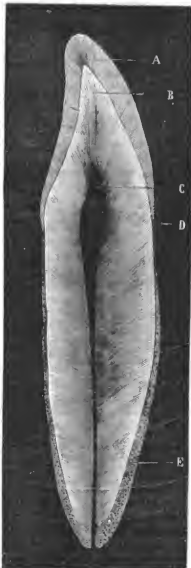

FIG. 133. — Coupe longitudinale d'une dent incisive, d'après Magitot (*).

(*) A, émail; B, ivoire; C, cavités dentaires; D, collet de la dent; E, cément.

Gencive. — La gencive est une portion de la muqueuse buccale qui entoure le collet de la dent et concourt à la consolider dans sa cavité alvéolaire. Sa structure est celle de la muqueuse à laquelle elle appartient, c'est-à-dire qu'elle comprend un derme épais, nuuui de papilles et un épithélium stratifié pavimenteux; la gencive ne renferme pas de glandules.

Périoste alvéolo-dentaire. — Il ne diffère guère du périoste ordinaire; il est cependant un peu plus mou. Il tapisse l'alvéole et la face externe du ciment de la racine.

Développement. — Chaque dent se développe à l'intérieur d'un sac clos de toutes parts, nommé *sac* ou *follicule dentaire*, et logé dans une excavation des os maxillaires. Ce sac présente, suivant les animaux, et suivant les espèces de dents, de nombreuses variétés auxquelles nous ne devons point nous arrêter. Bornons-nous à faire connaître en raccourci les caractères généraux et constants de son organisation.

Le *follicule dentaire* est constitué par une membrane enveloppante extérieure, dense et fibreuse, doublée intérieurement par une couche de nature cellulo-vasculaire (fig. 135, A). Il présente à son fond la papille simple ou composée qui est

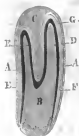

FIG. 135. — Coupe théorique du sac dentaire d'une incisive remplaçante chez le cheval (*).

désignée plus tard sous le nom de *pulpe dentaire* (B); cet organe, destiné à la sécrétion de l'ivoire, remplit alors la plus grande partie du follicule. Dans sa partie supérieure, on trouve l'organe ou le *germe de l'émail* formé par un prolongement de l'épithélium gingival, et relié à celui-ci par un petit amas de cellules appelé *gubernaculum dentis*. Il occupe le plus souvent en regard du fond du follicule une ou plusieurs papilles qui, dans quelques cas, adhèrent par toute leur longueur à l'une des parois latérales du sac folliculaire, et dont l'extrémité libre s'entrecroise avec celle des papilles de l'ivoire, ou s'enfoncent dans une sorte de calice creusé sur le sommet de ces derniers appendices (C).

Ceux-ci sont recouverts par la membrane à cellules cylindriques signalée plus haut (D). Quant à l'organe de l'émail, sa face interne présente également une couche de cellules cylindriques.

C'est dans l'intervalle de ces deux systèmes papillaires que se dépose, comme dans un moule, la substance dentaire, à la suite d'un travail de sécrétion et de transformation, dont la marche et le mécanisme sont assez compliqués.

L'ivoire est produit par la métamorphose des cellules superficielles du *germe dentaire*. Ces cellules poussent des prolongements ramifiés qui constituent les canalicules de l'ivoire, et celles de la couche moyenne sécrètent une substance amorphe intercanaliculaire dans laquelle se déposent des sels calcaires de dehors en dedans.

L'émail est déposé sur l'ivoire; il résulte de la transformation des cellules cylindriques du germe en prismes de l'émail. Quant à la *matière cémenteuse*, elle se déposerait soit sur l'émail, soit sur l'ivoire, après leur formation, et serait produite, comme le tissu osseux, par les parois du sac dentaire, devenues périoste alvéolaire. (On insistera sur ce développement dans le chapitre du fœtus.)

Une fois formée par les procédés sus-indiqués, la dent perce son follicule, et apparaît à l'intérieur de la bouche, après avoir traversé la table des os maxillaires, s'il y a lieu, et la membrane gingivale. A ce moment, elle se trouve définitivement instituée;

(*) A, membrane propre du sac; B, pulpe dentaire; C, papille du cornet extérieur de la dent, dépendance du germe de l'émail; D, couche épithéliale du germe de l'ivoire; E, cellules cylindriques du germe de l'émail; F, ivoire; G, émail. — La sécrétion du ciment n'a point encore commencé.

mais son travail d'accroissement n'a pas cessé. La pulpe, logée dans la cavité dentaire intérieure et chargée de la production de la substance éburnée, continue ses fonctions. Elle dépose incessamment de nouvelles couches d'ivoire sur celles qui sont primitivement sécrétées; la cavité dentaire diminue graduellement d'étendue; la papille s'atrophie; et cette papille finit enfin par disparaître tout à fait, dans un âge plus ou moins avancé, suivant les sortes de dents et les espèces animales.

En considérant l'ensemble de l'appareil dentaire sous le rapport du développement, on constate des différences très-intéressantes dans la marche et l'époque de l'évolution, différences qu'on a mises à profit pour la connaissance de l'âge des animaux. et dans le détail desquelles il serait déplacé d'entrer ici. Bornons-nous à faire remarquer que tous les animaux présentent deux dentitions successives : la première, composée d'un certain nombre de dents qu'on désigne sous le nom de *caduques*, parce qu'elles tombent bientôt pour faire place à d'autres plus fortes et plus solides; la seconde, comprenant ces derniers organes, c'est-à-dire les *dents remplaçantes*, avec de nouvelles dents non soumises à la caducité et au remplacement, et appelées pour cette raison *dents persistantes*.

B. DENTS DES SOLIPÈDES. — La dentition des solipèdes adultes se compose de 36 à 40 dents, ainsi réparties sur chaque mâchoire : chez le mâle, 6 incisives, 2 crochets, 12 molaires; chez la femelle, 6 incisives, 12 molaires. Quant à la première dentition, elle comprend les incisives et les 3 avant-molaires seulement; les crochets et les 3 arrière-molaires étant persistants.

Ces dents (celles de la deuxième dentition) offrent dans leur développement un caractère commun fort remarquable que nous retrouverons rarement chez les autres animaux. Elles poussent pendant toute la vie de l'animal, chassées qu'elles sont des alvéoles pour remplacer la partie usée par le frottement, en sorte que la couronne est successivement formée par les diverses portions de la racine, qui sortent chacune à leur tour de la cavité alvéolaire.

Incisives. — Ainsi appelées parce qu'elles servent, chez les herbivores surtout, à l'incision des aliments (de *incidere*, conper); ces dents sont disposées en segment de cercle à l'extrémité de la mâchoire, et distinguées par les noms de *pinces*, *mitoyennes* et *coins* : les *pinces* sont les deux dents du milieu; les *mitoyennes* touchent celles-ci en dehors; les *coins* occupent les extrémités de l'arcade incisive.

La forme générale de ces dents est celle d'une pyramide trifacée, présentant une incurvation dont la concavité est tournée vers le fond de la bouche. La base de cette



FIG. 136. — Ensemble de la dentition de la mâchoire inférieure chez le cheval, les dents vues par leur face de frottement (*).

(*) On considère la figure 19 pour l'ensemble de la dentition de la mâchoire supérieure.

pyramide, formée par la couronne, est aplatie d'avant en arrière; le sommet, c'est-à-dire l'extrémité de la racine, se trouve au contraire déprimé d'un côté à l'autre; quant au fût de la pyramide, il offre, sur les différents points de sa hauteur, une série de conformations intermédiaires qu'on a utilisées comme caractères pour la connaissance de l'âge, la pousse continuelle des dents amenant successivement chacune d'elles sur la surface de frottement de la couronne (fig. 138, 1).

Envisagée dans une jeune dent qui vient de compléter son évolution, la *partie libre* présente : une face antérieure, creusée d'une légère cannelure longitudinale, qui se prolonge sur la racine; une face postérieure, arrondie d'un côté à l'autre; deux bords,

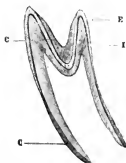

FIG. 137. — Coupe d'une incisive de cheval, montrant la disposition des substances qui entrent dans sa structure (*).

dont l'interne est toujours plus épais que l'externe; enfin, la surface de frottement. — Celle-ci n'existe point dans la dent qui n'a point encore usé; on trouve à la place deux bords tranchants, qui circonscrivent l'entrée d'une cavité désignée sous le nom de *cornet dentaire extérieur*. Cette cavité se termine par un cul-de-sac conique, qui descend plus ou moins profondément dans l'épaisseur de la dent. Les bords sont distingués en antérieur et postérieur; celui-ci, moins élevé que le premier, est entamé par une ou plusieurs échancrures, toujours plus profondes dans les coins. C'est par l'usure de ces bords que se forme la surface de frottement, surface au centre de laquelle persiste pendant un certain temps le cul-de-sac du cornet dentaire extérieur (fig. 138, 2).

Quant à la *racine*, elle est percée d'un seul orifice, par lequel la pulpe de la dent pénètre dans la cavité intérieure (fig. 138, 3, c).

On retrouve dans la structure des incisives les trois substances fondamentales de l'organe dentaire. L'*ivoire* (fig. 137 et 138, 3, b) enveloppe, comme on sait, la cavité de la pulpe. Celui qui se dépose dans cette cavité après l'évolution complète de la dent, pour remplacer la pulpe atrophiée, a toujours une teinte plus jaune que l'ivoire de première formation; c'est lui qui forme sur la table de la dent la marque désignée par Girard sous le nom d'*étoile dentaire* (fig. 138, 4, c). — L'*émail* recouvre l'ivoire, non-seulement sur la partie libre, mais encore sur la racine des incisives; il ne se prolonge point cependant jusqu'à l'extrémité de cette racine. De plus, on le voit se replier dans le cornet dentaire externe, dont il tapisse toute l'étendue (fig. 137 et 138, 3, a). Aussi, lorsque la surface de frottement se trouve établie, distingue-t-on un cercle d'émail extérieur autour de cette surface, et un cercle intérieur circonscrivant le cul-de-sac; le premier cercle constitue ce qu'on a appelé l'*émail d'encadrement*; le second forme l'*émail central* (fig. 138, 4, a, b). Dans la dent vierge, celui-ci se continue avec l'émail externe, et passe sur les bords qui circonscrivent l'entrée du cul-de-sac. — Quant au *cément*, il est appliqué sur l'émail comme un vernis protecteur; mais il ne présente point partout la même épaisseur : sur les parties en relief, il est extrêmement mince, et même nul lorsque la dent a subi, depuis quelque temps, les frottements dus au contact des aliments, des lèvres et de la langue; mais il est plus abondant dans les parties déprimées, comme la cannelure longitudinale de la face anté-

(*) E, ivoire; E₂, émail; C, cément.

rière, et surtout le fond du cornet extérieur (fig. 437). Cependant la quantité accumulée dans le fond de ce cul-de-sac n'est pas toujours la même; nous l'avons vue quelquefois nulle; mais, en revanche, nous possédons des incisives vierges, ou à peu près, dans lesquelles le cornet dentaire est presque entièrement obstrué par la matière cémenteuse. Nous ne savons point qu'on ait jusqu'à présent tenu compte de ces différences dans l'appréciation de la marche du *rasement*; on comprend cependant qu'elles doi-

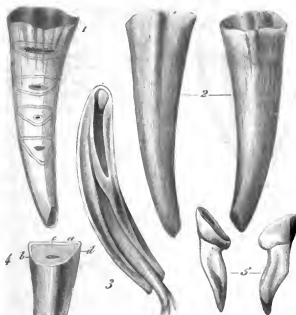

FIG. 138. — Dents incisives du cheval, Détails d'organisation (*).

vent influer d'une manière sensible sur l'époque de l'effacement de la cavité dentaire extérieure.

Tous les caractères que nous venons d'indiquer appartiennent également aux *dents caduques* (fig. 138, 5). On remarquera cependant que celles-ci sont plus petites que les dents de remplacement; qu'elles reflètent une belle couleur blanc laiteux due à la minceur ou à l'absence de la couche cémenteuse; qu'elles offrent, au point de réunion de la partie libre avec la racine, une dépression désignée par le nom de *collet*; que leur couronne est finement striée et non cannelée sur sa face antérieure; que le cul-de-sac externe est très-peu profond; qu'elles ne poussent point constamment, leur accroissement s'arrêtant quand elles ont commencé à s'user. Lorsque les remplaçantes apparaissent, c'est un peu en arrière des caduques, dont elles déterminent la chute en détruisant peu à peu leur racine, qui finit par ne plus former qu'une longue et mince écaille de substance écornée.

(*) 1, dent sur laquelle se trouvent indiquées la forme générale des incisives remplaçantes, et les formes particulières que prend successivement la table dentaire par suite de l'usure et de la poussée circulaire de ces dents. — 2, dent vierge, faces antérieure et postérieure. — 3, coupe longitudinale d'une dent vierge, destinée à montrer la conformation intérieure et la structure. Pour ne pas embrouiller la figure, on s'est abstenu de représenter le cément extérieur et celui qui est amassé dans le cul-de-sac externe. — 4, coupe transversale avant la marche de l'usure; a, émail d'encadrement; b, émail central; c, vides dentaire; d, usure. — 5, dent caduque.

Le follicule dans lequel les dents incisives se développent présente deux papilles : une destinée à la sécrétion de l'ivoire, logée dans la cavité interne de la dent, et creusée d'un calice à son extrémité libre; l'autre contenue dans le cul-de-sac externe (fig. 135, A, B, C).

Canines, crochets ou dents latérales (1). — « Les crochets des solipèdes n'existent que dans le mâle. Ce n'est que par exception qu'on les rencontre quelquefois chez la jument, et même ceux qu'elle porte dans ce cas sont rarement aussi forts que ceux du cheval.



FIG. 139. — Crochet de cheval (*).

« Ces dents, au nombre de quatre, sont placées une à chaque côté de chaque mâchoire, un peu en arrière de l'arcade incisive, dont les canines inférieures sont beaucoup plus rapprochées que les supérieures. Elles laissent, en outre, entre elles et la première molaire un espace considérable, qui constitue la barre à la mâchoire inférieure.

« La portion libre du crochet, légèrement courbée et déjetée en dehors, surtout à la mâchoire inférieure, nous offre à considérer deux faces, l'une externe et l'autre interne, séparées l'une de l'autre par deux bords tranchants, inclinés du

côté interne et se rencontrant en pointe à l'extrémité de la dent.

« La face externe, légèrement arrondie, présente une série de stries fines, longitudinales et parallèles (fig. 139, A).

« L'interne porte sur son milieu une éminence conique, dont la pointe est dirigée vers celle de la dent, et qui se trouve séparée de chaque bord par un sillon profond (fig. 139, B).

« La racine du crochet, plus courbée que la partie libre, porte intérieurement une cavité analogue à celle de la racine des incisives, diminuant et disparaissant comme elle avec l'âge, mais toujours relativement plus grande, à cause de l'absence du cornet extérieur dans les dents canines.

« La forme que nous venons d'assigner aux canines est celle qu'elles présentent étant encore fraîches. À mesure que le cheval vieillit, elles perdent leur blancheur et s'usent d'une manière irrégulière, le plus souvent par l'action du mors ou du bittet qui fait partie de la bride; car la différence de position de ces dents aux deux mâchoires fait qu'elles ne frottent point l'une contre l'autre.

« Les crochets ne poussent qu'une fois. Quelques vétérinaires, et entre autres Forthomme et Rigot, ont observé des cas de remplacement de crochets; mais ces exceptions très-rares ne peuvent pas faire regarder ces dents comme sujettes au remplacement. Il ne faut pas confondre avec ces faits exceptionnels la chute d'une petite aiguille qui précède, chez la plupart des chevaux, la sortie des véritables crochets.

« La structure des crochets est beaucoup plus simple que celle des incisives. On ne trouve en effet dans ceux-ci qu'un amas central d'ivoire, creusé par la cavité de la pulpe, et recouvert d'une couche extérieure d'émail, sur laquelle est déposé un peu de ciment.

(1) Dans ce qui va suivre, tout ce qui est placé entre guillemets est emprunté au *Traité de l'élevage du cheval et des principaux animaux domestiques*, par M. Lecoq.

(*) a, face externe, b, face interne.

• La disposition du follicle de développement se ressent de la simplicité de la structure de ces dents : on y voit, au fond, la papille de la cavité intérieure, papille simple et conique ; sur la paroi interne, un double relief longitudinal sur lequel se montent le relief et les sillons de la face interne de la dent. •

Molaires. — • Les molaires sont au nombre de vingt-quatre, six à chaque côté de chaque mâchoire. Quelquefois, en outre, il existe des molaires supplémentaires, que

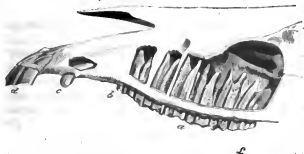

FIG. 140. — Profil des dents supérieures du cheval, destiné surtout à montrer les molaires (les racines ont été mises à découvert) (*).

l'on rencontre en avant des vrais molaires, et qui peuvent être au nombre de quatre ; ce sont de petites dents ayant peu d'analogie avec les autres, et qui tombent le plus souvent avec la première molaire caduque, pour ne plus être remplacées.

• Les arcades molaires, considérées d'une manière générale, n'ont pas la même disposition aux deux mâchoires. Plus écartées l'une de l'autre à la mâchoire supérieure, elles affectent une ligne légèrement courbe, dont la convexité est en dehors. A la mâchoire inférieure, au contraire, la ligne décrite par les molaires présente, en dedans, une légère convexité, en même temps que les deux arcades s'écartent en forme de V vers le fond de la bouche. Au lieu de se rencontrer par des surfaces droites, les molaires s'exposent par des plans inclinés, de telle sorte que le bord interne est plus élevé que l'externe dans les molaires inférieures, tandis que le contraire existe pour les supérieures.

• Chaque molaire nous offre à étudier, comme les incisives, une partie libre et une partie enchâssée.

• La partie libre, à peu près carrée dans les molaires supérieures, un peu plus étroite que longue dans les inférieures, offre à sa face externe, dans les premières, deux sillons longitudinaux, dont l'antérieur est le plus profond, et qui se continuent sur la partie enchâssée. Cette disposition n'existe pas dans les molaires inférieures, où l'on ne trouve qu'un seul sillon étroit et souvent peu marqué.

• La face interne, aux deux mâchoires, n'offre qu'un seul sillon très-peu prononcé, qui se trouve placé en arrière aux molaires supérieures, et devient plus apparent vers la racine.

• Les faces antérieure et postérieure sont en rapport avec les faces correspondantes des molaires voisines, excepté aux extrémités des arcades, où la face isolée se convertit en un bord rétréci.

• Quant à la face de frottement, elle est inclinée, comme nous l'avons déjà vu, en

(* : a, molaires ; b, molaire supplémentaire ; c, croquet ; d, incisives.

dehors à la mâchoire inférieure et en dedans à la mâchoire opposée; ce qui fait que les mouvements latéraux de la mâchoire ne peuvent avoir lieu sans que les incisives s'écartent et se trouvent soustraites au frottement. » Dans la molaire vierge, cette face, complètement recouverte d'émail, est irrégulièrement ondulée. On y reconnaît l'entrée de deux cornets émailleux, qui se prolongent à l'intérieur de la dent jusqu'à l'extrémité de la racine, cornets presque entièrement remplis de ciment à l'époque où la dent a achevé son évolution, et qu'on ne trouve creux qu'avant la sécrétion de la substance cémenteuse. Sur la dent qui a usé, cette surface de frottement prend un aspect particulier, que nous indiquerons dans l'étude de la structure avec plus de fruit pour l'élève.

« La partie enchâssée, examinée peu de temps après l'éruption de la partie libre, ne présente qu'on fût de la forme de cette dernière, sans apparence de racines, et portant dans son intérieur une grande cavité. Ce n'est qu'à mesure que la dent est chassée de l'alvéole et qu'elle s'use à sa couronne que les racines se forment, creuses d'abord, pour se remplir plus tard, ainsi que la cavité de la dent, par la formation d'une nouvelle quantité d'ivoire. A partir de ce moment, les racines ne croissent plus; mais la dent, constamment poussée hors des alvéoles, laisse se rapprocher les parois de ces cavités, et, dans l'extrême vieillesse, il arrive que le fût, complètement usé, laisse à la place de la dent plusieurs chicots formés par les racines.

« Les molaires des deux mâchoires offrent un nombre de racines différent. On en compte trois dans les molaires qui terminent les arcades, soit en avant, soit en arrière, à l'une et à l'autre mâchoire. Quant aux molaires intermédiaires, elles offrent quatre racines à la mâchoire supérieure, et deux seulement à l'inférieure.

« Les molaires s'écartent les unes des autres par leur partie enchâssée, surtout aux deux extrémités de l'arcade : disposition qui les renforce en faisant converger vers le milieu de la ligne l'effort éprouvé par celles de ces dents qui la terminent. »

La structure des molaires rappelle celle des incisives, quoiqu'elle soit beaucoup plus compliquée. La cavité intérieure de la dent, cavité extrêmement diverticulée, est enveloppée par l'ivoire. L'émail est appliqué en couche sur celui-ci, et se replie dans les culs-de-sac externes exactement comme pour les incisives; aussi trouve-t-on, sur la surface de frottement de la dent qui a usé, un encadrement d'émail extérieur, et deux cercles ou plutôt deux polygones irréguliers d'émail central, circonscrivant les deux cornets. Dans les molaires supérieures, l'ensemble de ces rubans d'émail représente un B gothique, portant un petit appendice sur sa boucle la plus rapprochée de l'entrée de la bouche. Cette figure est modifiée dans les dents de la mâchoire inférieure, l'émail des culs-de-sac se continuant du côté interne avec l'émail extérieur. Quant à la substance cémenteuse, elle est extrêmement abondante, sa quantité totale égalant presque, dans les molaires supérieures, la quantité d'ivoire. On trouve cette substance accumulée dans les culs-de-sac, et sur la couche d'émail externe, qu'elle recouvre en comblant partiellement les cannelures des faces de la couronne. Le séjour prolongé d'une dent dans l'acide chlorhydrique permet d'isoler ces divers éléments avec assez de facilité.

Grâce à la disposition que nous venons de faire connaître, la coupe d'une molaire adulte, coupe représentée naturellement par la surface de frottement (fig. 141), montre en dehors de la dent une couche de ciment; en second lieu, l'émail extérieur; entre celui-ci et l'émail central, l'ivoire, toujours plus jaune et même noir au milieu; enfin, les rubans émailleux des culs-de-sac et la substance cémenteuse qui remplit ceux-ci. Comme les rubans d'émail sont beaucoup plus durs que les autres substances, ils

usent plus lentement et sont toujours en relief sur celles-ci; aussi la surface de frottement a-t-elle toujours l'aspect d'une véritable meule à broyer, et se trouve admirablement disposée pour la trituration des substances fibreuses dont l'animal fait sa nourriture habituelle.

Le follicule destiné au développement de ces trois éléments, dans la dent molaire, offre, à son fond, une énorme papille, divisée en plusieurs lobes qui sont accolés les uns aux autres sur toute leur longueur; logée dans la cavité dentaire intérieure, elle décroît successivement comme celle des autres espèces de dents, au fur et à mesure que la cavité se remplit d'ivoire de nouvelle formation. A l'opposé existent les deux longues papilles qui occupent les cornets émailleux.

« On a cru longtemps que les molaires des Solipèdes étaient toutes des dents persistantes. Cette erreur, appuyée sur l'autorité d'Aristote, s'était tellement enracinée, que, bien que Ruini eût découvert à la fin du XVI^e siècle l'existence de deux molaires caduques, Bourgelat n'y croyait pas encore lorsqu'il fonda les écoles, et n'y crut que lorsque Tëuon eut prouvé, en 1770, par les pièces mêmes, que les trois premières molaires de chaque arcade sont caduques.

« Le remplacement de ces douze molaires ne se fait pas tout à fait comme celui des incisives. La molaire d'adulte pousse immédiatement sous la caduque et divise en quatre ses deux racines, jusqu'à ce que le corps de la dent, réduit à une simple plaque, tombe pour laisser paraître le sommet rétréci de la remplaçante, qui le pousse et se trouve bientôt de niveau avec le reste de l'arcade.

« La première molaire de remplacement, toujours un peu plus allongée que celle qu'elle classe, fait le plus souvent tomber avec elle la molaire supplémentaire; ce qui fait que si quarante-quatre dents peuvent se développer dans le cheval mâle, il est très-rare qu'elles existent à la fois. »

7^e De la bouche en général.

Nous devons revenir maintenant sur l'ensemble de la cavité dont nous venons d'étudier avec détail les diverses régions, et considérer successivement sa *disposition générale*, sa *capacité* et sa *membrane muqueuse*.

Disposition générale et capacité de la bouche. — La bouche étant allongée dans le sens de la tête offre un grand diamètre antéro-postérieur, et deux petits diamètres, l'un vertical et l'autre transverse. Le premier s'étend de la base de l'épiglotte à l'ouverture antérieure de la bouche; le second, du palais au fond du canal lingual; le troisième, d'une joue à l'autre. Quand les mâchoires sont rapprochées, l'espace renfermé entre ces limites se trouve partagé en deux régions, l'une centrale, l'autre périphérique. La première est circonscrite par les arcades dentaires; la seconde est comprise entre ces mêmes arcades d'un côté, les joues et la face interne des lèvres de l'autre côté. On peut remarquer alors que la capacité de la bouche est à peu près nulle dans l'une et l'autre région. En effet, les joues et les lèvres s'appuient à peu près exacte-

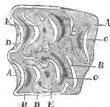

FIG. 141. — Coupe transversale d'une molaire supérieure du cheval (*).

(*) A, élément extérieur; B, émail extérieur; C, ivoire; D, émail intérieur; E, élément intérieur.

ment sur les arcades dentaires, et la langue, touchant le palais par sa face supérieure, remplit la région centrale presque tout entière. Si les mâchoires s'écartent l'une de l'autre, si les joues s'éloignent des arcades dentaires, la cavité intérieure de la bouche prend du développement, et d'autant plus que les mouvements indiqués sont plus étendus. On ne perdra point de vue que l'écartement des mâchoires se faisant angulaire-ment, la dilatation produite par ce mouvement dans la bouche est plus grande en avant qu'en arrière, l'ouverture de l'angle compris entre les deux mâchoires étant dirigée vers l'entrée de la bouche.

Membrane muqueuse. — Les parois de la cavité buccale sont tapissées par une membrane tégumentaire, que nous n'avons examinée jusqu'à présent que par parcelles sur les différentes régions qu'elle recouvre. Il importe de noter que ces parcelles ne forment qu'un seul tout, une seule membrane continue, la *muqueuse de la bouche*.

Cette muqueuse se continue avec la peau extérieure au pourtour de l'ouverture buccale. Suivie de ce point dans l'intérieur de la cavité qu'elle revêt, elle s'étale d'abord sur la face interne des lèvres, et se prolonge en arrière sur les joues, jusqu'au niveau des piliers postérieurs de la langue. Si on la considère ensuite en haut et en bas, au fond du sillon qui répond au point d'insertion des lèvres et des joues, on la voit se porter sur les os maxillaires, pour aller envelopper la base des dents, où elle constitue les *gencives*. De l'arcade dentaire supérieure, elle s'étend sur la voûte palatine et le voile du palais; de l'arcade inférieure, elle descend dans le fond du canal, et se réfléchit sur la langue pour revêtir cet organe. Au niveau de l'isthme du gosier, elle se continue avec la muqueuse pharyngienne.

L'organisation de la muqueuse de la bouche est parfaitement en rapport avec les actes digestifs qui s'accomplissent dans cette cavité. C'est là que s'opère le broiement des substances alimentaires, substances quelquefois très-dures, très-résistantes, hérissées d'aspérités. Aussi la muqueuse buccale, pour échapper à d'inévitables meurtrissures, est-elle recouverte d'un épithélium très-épais, dans les points qui sont plus spécialement exposés au contact de ces substances, comme la face supérieure de la langue, la voûte palatine, les joues; et le chorion lui-même présente également une grande épaisseur. La nature n'a pas eu cette prévoyance pour les parties soustraites au contact direct des aliments, par exemple les faces latérales de la langue, où la membrane buccale est finement organisée.

Ajoutons que cette membrane présente dans sa partie linguale les petits organules préparés à la gustation des saveurs, dont l'appréciation est un des actes préparateurs les plus importants de la fonction digestive, puisque la sensation qui résulte de cette appréciation constitue un excitant du désir de prendre des aliments, et qu'elle avertit l'animal des propriétés bonnes ou mauvaises des substances introduites dans la bouche.

CARACTÈRES DIFFÉRENTIELS DE LA BOUCHE DANS LES ANIMAUX AUTRES QUE LES SOLIPÈDES.

Les diverses régions de la bouche de nos animaux domestiques mammifères doivent présenter des différences que l'on conçoit facilement, puisque tous ne sont pas soumis au même régime ou bien n'offrent pas un genre de vivre uniforme.

RUMINANTS. — 1° *Lèvres.* — Les lèvres du *boeuf* offrent une épaisseur et une rigidité très-remarquables. Aussi sont-elles peu mobiles, malgré le grand développement des muscles qui les meuvent, et ne concourent-elles qu'indirectement à la prehension des aliments, la langue étant chargée de les suppléer en grande partie dans

cette fonction importante. La lèvre supérieure offre, de plus, à l'extérieur et sur son milieu, une large surface dépourvue de poils, diversement colorée suivant les sujets, toujours humide, du moins quand l'animal est en santé, couverte de mamelons déprimés, criblée de petits pertuis qui amènent au dehors le produit de nombreuses glandules sous-cutanées épaisses et jaunâtres. Cette surface prolongée entre les deux naseaux constitue ce qu'on appelle le *mufle*.

Chez le **Dromadaire**, le **Mouton** et la **Chèvre**, les lèvres sont minces et très-mobiles; elles jouent un rôle actif dans la préhension des aliments. La supérieure n'offre point de mufle et se trouve divisée en deux par un sillon médian. Dans le premier de ces animaux, cette division est complète et chaque moitié peut se mouvoir isolément avec facilité.

2° *Joues*. — Les joues présentent, sur leur face interne, dans le **Bœuf**, le **Mouton**, la **Chèvre** et le **Dromadaire**, depuis la commissure des lèvres jusqu'après de la première dent molaire, une multitude de papilles coniques, grosses et longues, dirigées toutes en arrière. Plus loin, on ne rencontre que de petits mamelons arrondis et une seule rangée de papilles volumineuses, semblables aux précédentes, alignées le long des molaires supérieures.

Chez le mouton la muqueuse est quelquefois tachetée de noir; elle est d'un noir uniforme dans le dromadaire.

3° *Palais*. — Chez le **Bœuf**, le palais présente une grande étendue. Son tiers postérieur est tout à fait lisse. Les reliefs transversaux occupent donc seulement les deux tiers antérieurs de la surface palatine. Ces crêtes saillantes ne sont point courbées en arc, et se trouvent découpées en dentures à leur sommet, qui s'incline fortement en arrière. Dans le **Mouton** et la **Chèvre**, de même que chez le bœuf, tout à fait en avant, c'est-à-dire près du bourrelet qui remplace les dents incisives supérieures, se remarque, dans le plan médian, une sorte de T dont la tige est dirigée en avant, et qui offre à l'extrémité des branches un pertuis fort étroit, orifice buccal du canal de Jacobson. (Voyez les cavités nasales pour la description de cet appareil.)

Sur le palais du **Dromadaire**, on voit une petite crête saillante qui occupe les deux tiers antérieurs de la ligne médiane; de chaque côté, existent des traces de sillons transversaux, ce sont plutôt de gros tubercules un peu allongés d'un côté à l'autre.

4° *Langue*. — La langue du **Bœuf** se distingue par l'énorme développement des muscles qui la forment; elle est garnie de papilles coniques, à étiui corné, dont le sommet, dirigé en arrière, donne à la langue un toucher très-rude. Elle sert, chez cet animal, à la préhension des aliments; sa mobilité est grande; elle est portée jusqu'à l'intérieur des naseaux avec assez de facilité.

La langue du **Mouton**, de la **Chèvre** et du **Dromadaire** est proportionnellement moins forte que celle des solipèdes.

Celle de ce dernier animal possède un appareil papillaire extrêmement riche. Sur les bords de la face supérieure de la partie libre, on trouve une sixaine de papilles caliciformes plus ou moins grosses; quelques-unes ont un diamètre plus grand que celui des trous borgnes de Morgagni. Sur la moitié postérieure de cette même face, on voit des papilles foliacées qui s'écartent et diminuent de volume quand on se dirige en avant et en arrière. Sur les faces latérales existent de petits prolongements perforés analogues aux barbillons des canaux de Wharton.

5° *Voile du palais*. — D'une manière générale, on peut dire que la cloison stapyliné est, chez les ruminants, moins prolongée que dans le cheval, l'âne et le mulet.

Le **Dromadaire** fait exception. Chez lui, le voile du palais est très-développé, et le

détroit qui fait communiquer la bouche avec le pharynx est resserré et très-allongé. Les piliers antérieurs remontent haut sur la face correspondante de l'organe. Cette même face présente un appendice pyramidal, mou, flasque, à surface granuleuse, très-mobilité et dont la base est dirigée en avant.

De chaque côté de son sommet cet appendice offre deux prolongements qui se recourbent en dehors en laissant au-dessous d'eux un petit sinus ou diverticulum; sur les bords existent des glandules en grappes qui soulèvent irrégulièrement la muqueuse antérieure. Celle-ci est d'une couleur foncée comme les joues et le palais.

6^e Dents. — Les dents du bœuf sont au nombre de trente-deux, dont vingt-quatre molaires, disposées comme celles du cheval, et huit incisives appartenant toutes à la mâchoire inférieure. Ces dents sont remplacées à la mâchoire supérieure par un bourrelet cartilagineux, épais, recouvert par la muqueuse de la bouche, formant gencive, et fournissant un point d'appui aux incisives de la mâchoire inférieure. Quelquefois, en outre, on trouve, comme dans le cheval, des molaires supplémentaires, qui peuvent être au nombre de quatre, et porter ainsi à trente-six le nombre total des dents du bœuf; mais il ne les possède pas à la fois, les supplémentaires tom-

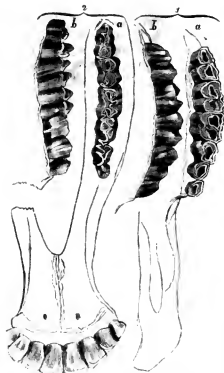

FIG. 142. — Ensemble de la dentition du bœuf (*).

bant avant que l'arcade molaire soit complétée.

Les substances qui composent les dents du bœuf sont les mêmes que celles qui composent les dents du cheval, et ne diffèrent que par leur disposition particulière.

Incisives. — « Les incisives, au nombre de huit, sont placées en *clavier* à l'extrémité de l'espèce de *paleron* arrondi par lequel se termine l'os maxillaire, formant vers ce point un roud parfait, lorsqu'elles ont acquis leur complet développement.

Au lieu d'être fixées dans les alvéoles, comme chez les solipèdes, elles présentent une certaine mobilité, prise quelquefois pour un état maladif, et qui était nécessaire pour empêcher le bourrelet cartilagineux de la mâchoire supérieure d'être entamé par les dents qui font sur lui leur appui. On les distingue, suivant leur position, en deux *paires*, deux *premières mitoyennes*, deux *secondes mitoyennes* et deux *coins*.

Chaque incisive offre à considérer deux parties, l'une libre, l'autre enclavée, constituant la racine, séparées l'une de l'autre par une dépression très-marquée, désignée

(*) 1, mâchoire supérieure : a, vue de la surface de frottement; b, vue de la face externe.

2, mâchoire inférieure : a, vue de la table dentaire; b, vue de la face externe.

sous le nom de *collet*. Cette disposition donne à l'ensemble de la dent la forme d'une pelle dont la racine représente le manche (fig. 143).

La partie libre, aplatie de dessous en dessus, d'autant plus mince et plus large qu'on l'examine plus près de son extrémité antérieure, présente deux faces, l'une inférieure ou externe, l'autre supérieure ou interne; trois bords, l'un antérieur et deux latéraux.

La face externe, légèrement convexe, d'un blanc laiteux, est parsemée de stries fines, onduleuses, longitudinales, qui disparaissent avec l'âge pour laisser à la surface le plus beau poli (fig. 143, D).

La face interne, plus plane que la précédente, présente sur son milieu une légère éminence conique, dont la base s'élargit et se termine vers l'extrémité libre de la dent, et qui se trouve circonscrite vers chaque bord par un sillon assez prononcé (fig. 143, e).

Des deux bords latéraux, l'interne, légèrement convexe suivant sa longueur, l'externe légèrement concave dans le même sens, donnent à toute la partie libre une apparence déjetée en dehors. Le bord antérieur, tranchant et légèrement convexe d'un côté à l'autre, est la première partie de la dent qui se détruit par l'usure.

Quant à la racine, elle est arrondie, légèrement conique, implanté dans un alvéole de même forme, et présente dans la jeunesse, à son extrémité, une ouverture communiquant avec une cavité intérieure analogue à celle des dents des Solipèdes, et se prolongeant dans l'intérieur de la partie libre (fig. 143, b).

Dans la dent vierge, l'émail forme autour de la partie libre une couche continue, beaucoup plus mince à la surface interne de la dent, et se propageant avec très-peu d'épaisseur, il est vrai, sur une partie de la racine.

L'ivoire forme tout le reste de l'organe, et la cavité, qui dès l'origine occupe dans la dent un large espace de même forme qu'elle, se remplit à mesure que l'animal vieillit, d'un ivoire de nouvelle formation, qui présente, comme dans le cheval, une teinte plus jaune que l'ivoire primitif.

Une fois que la cavité est complètement remplie, la dent a cessé de croître, et n'est pas poussée, comme dans les solipèdes, au dehors de l'alvéole à proportion de son usure.

La dent incisive est à peine arrivée à son parfait développement que déjà pour elle commence l'usure. Sa position horizontale et son appui sur le bourrelet de la mâchoire supérieure exposent au frottement le bord antérieur et la face supérieure de la dent, qui s'use ainsi d'avant en arrière. — Le rasement consiste donc, pour le bœuf, dans l'usure de cette face supérieure, qui forme la vraie table de la dent, et que Girard désigne sous le nom d'*avale*. Lorsque l'usure a fait disparaître l'éminence conique et les sillons qui la bordent, la dent est *nivellée*.

A mesure qu'a lieu le rasement, on voit apparaître, dès le principe, à l'extrémité de la dent, une bande jaunâtre, qui est l'ivoire dépourvu de l'émail; et, plus tard, dans cet ivoire, une bande transversale plus jaune; celle-ci, à mesure que le rase-

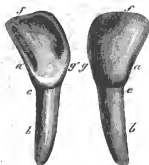

FIG. 143. — Incisive de bœuf (*).

(*) A, partie libre; B, racine; C, collet; D, face externe; E, face interne; F, bord antérieur; G, bord interne (Empruntées au *Traité de l'anatomie du cheval* de M. Lecoq, de même que les figures 138, 139.)

ment avance, se raccourcit, s'élargit, et finit par former une marque à peu près carrée, puis arrondie, qui n'est autre chose que l'ivoire de nouvelle formation remplissant la cavité de la pulpe de la dent. C'est une véritable étoile dentaire, analogue à celle de la dent du cheval, et variant de forme avec l'incisive sur laquelle elle apparaît.

A mesure aussi que les incisives s'usent, elles semblent s'écarter les unes des autres, quoiqu'elles restent toujours à la même place. Cela tient à ce que ces dents, dans la jeunesse, se touchent seulement par leur extrémité, et que cette partie, une fois usée, les dents moins larges doivent nécessairement se trouver écartées les unes des autres, et l'être d'autant plus qu'elles ont usé davantage.

Enfin, lorsque la dent est arrivée au dernier degré d'usure, il ne reste plus que la racine, dont la partie supérieure, devenue apparente par le retrait de la gencive, forme un chicot jaunâtre, très-éloigné de ceux qui forment avec lui les restes de l'arcade incisive.

Les premières incisives du bœuf, comme celles du cheval, sont toutes caduques. Les dents de lait diffèrent de celles de remplacement par leur volume beaucoup moindre, leur moins de largeur, la transparence de leur émail et leur forme plus couchée en dehors. Leur racine, beaucoup plus courte, est détruite par la dent de remplacement. Les deux pinces de lait sont toujours séparées par un intervalle marqué, dépendant de l'épaisseur du fibro-cartilage de la symphyse maxillaire dans le jeune âge.

Molaires. — « Les molaires sont, comme chez les solipèdes, au nombre de six à chaque côté de chaque mâchoire, mais beaucoup moins larges, et forment une arcade moins longue. Leur volume réciproque est loin d'être aussi uniforme que chez le cheval; il va en augmentant de la première à la sixième, dans une proportion telle, que l'espace occupé par les trois avant-molaires n'est qu'environ la moitié de celui occupé par les trois molaires postérieures, la dernière molaire occupant près de quatre fois autant de place en longueur que la première.

« Leur surface de frottement, construite d'après le même système que celle des molaires du cheval, présente des éminences un peu plus aiguës. »

La disposition des trois substances constituantes est la même en principe que chez ce dernier animal.

« Comme dans les solipèdes, les trois avant-molaires sont caduques. »

« Les dents du **Mouton** et de la **Chèvre** sont, comme celles du bœuf, au nombre de trente-deux, distinguées en huit incisives et vingt-quatre molaires, auxquelles s'ajoutent aussi quelquefois les molaires supplémentaires.

« Les incisives des petits ruminants ne sont pas disposées en clavier comme celles de l'espèce bovine, mais relevées de manière à former la pince, et à s'appuyer sur le bourrelet de la mâchoire supérieure, beaucoup plus par leur extrémité et moins par leur face interne. Elles sont, en outre, étroites, à peine colletées, et fixées plus solidement dans les alvéoles (fig. 144).

« Leur face externe, blanche, polie, est encadrée vers la gencive par une matière cémenteuse noire.

« La face interne porte deux larges sillons longitudinaux, séparés vers le milieu de la table par une simple arête, qui remplace l'éminence conique de l'incisive du bœuf. Ces sillons sont presque toujours enduits d'une substance cémenteuse noire.

« Les incisives du mouton sont, comme celles du bœuf, distinguées en caduques et en remplaçantes, les premières distinguées des autres par leur petitesse et surtout par leur peu de largeur.

• L'usure des incisives du mouton doit, d'après leur position, s'effectuer plus vers le bord antérieur que chez le bœuf; aussi l'étoile dentaire se montre-t-elle plus promptement, et toujours en formant une ligne plus étroite d'avant en arrière.

• L'absence du collet, dans ces dents, fait que l'usure n'amène jamais à la mâchoire du mouton l'écartement des incisives que l'on remarque à celle du bœuf.

• Les molaires ont la plus grande ressemblance avec celles du bœuf, pour la forme générale et les proportions relatives.

• Les dents du **Dromadaire** adulte sont au nombre de trente-quatre : six incisives à la mâchoire inférieure, dix molaires et six dents ayant la forme des canines, dont deux sont fixées dans l'os intermaxillaire.

• Dans le jeune sujet, les dents incisives, dont le bord libre est tranchant comme chez les autres ruminants, sont fortement inclinées sur le bord du maxillaire; elles se redressent au fur et à mesure que l'animal avance en âge, de façon à présenter la disposition des incisives du cheval.

• Les canines de la mâchoire inférieure sont fortes et bien pointues; parmi celles de la mâchoire supérieure, les moyennes présentent seules un grand développement; quelques auteurs les considèrent comme des avant-molaires.

• Quant aux dents molaires proprement dites, elles possèdent la disposition générale et l'organisation des dents du bœuf. Elles sont recouvertes d'un cément noirâtre (voy. fig. 28).

• **PORC.** — 1° *Lèvres.* — Chez cet animal, les lèvres sont largement fendues. L'inférieure est pointue et peu développée. La supérieure se confond avec le *grain*, dont il sera parlé à propos des naseaux.

• 2° *Joues.* — Elles sont peu étendues, minces et à muqueuse lisse.

• 3° *Palais.* — Étroit et allongé, il est disposé comme chez les Solipèdes. On voit en avant l'orifice de l'organe de Jacobson.

• 4° *Langue.* — 5° *Voile du palais.* — Ces deux organes offrent la disposition indiquée chez les petits ruminants, avec cette différence pourtant que les papilles filiformes de la langue sont peut-être moins développées que chez eux.

• 6° *Dents.* — Les dents du **Porc**, au nombre de quarante-quatre, se divisent en douze incisives, quatre canines et vingt-huit molaires (fig. 145).

• Les incisives, au nombre de six à chaque mâchoire, présentent entre elles des différences très-remarquables. Les pinces et les moyennes de la mâchoire supérieure offrent, par leur forme et la cavité qu'elles portent à leur table, quelque analogie avec celles du cheval. Ces mêmes dents, à la mâchoire inférieure, sont droites, dirigées en avant, et ont quelque ressemblance avec les incisives des rongeurs. Les coins, aux deux mâchoires, se trouvent isolés entre les moyennes et les crochets, et sont bien moins volumineux que les autres incisives.

• Les crochets, encore appelés *défenses*, sont très-développés, sortent dans le mâle, et croissent pendant toute la vie de l'animal; ils sortent de la bouche et forment une arme très-dangereuse chez le sanglier. Les crochets de lait sont caducs comme les incisives.

• Quant aux molaires, réparties au nombre de sept à chaque arcade, elles augmentent de volume de la première à la dernière, qui est très-forte. Leur surface de



FIG. 145. — Incisives d'un mouton de deux ans (*)

(*) Les secondes moyennes et les coins n'ont point encore été remplacés.

frottement tient le milieu, pour sa disposition, entre celle des carnassiers et des herbivores.

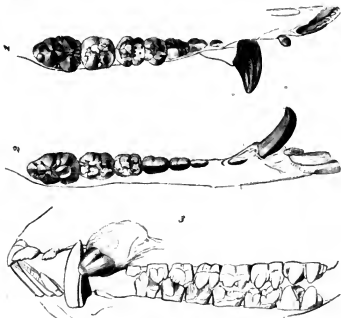

FIG. 145. — Ensemble de la dentition du porc (*).

• **CARNASSIERS.** — 1° *Lèvres.* — Les Carnassiers, comme le porc, ne se servent point de leurs lèvres comme organes de préhension. Elles sont cependant minces et mobiles.

• Chez le **Chien**, la lèvre supérieure présente un sillon sur la ligne médiane; elle retombe par côté sur l'inférieure et la recouvre plus ou moins, suivant les races. Celle-ci est toujours festonnée à son bord libre, près des deux commissures qui remontent très-haut. Dans le **Chat**, les tentacules pileux se rassemblent sur la lèvre supérieure en deux longs pinceaux latéraux qui constituent les *moustaches*. Ces tentacules sont très-gros et très-mobiles.

• 2° *Joues.* — 3° *Palais.* — Les joues ressemblent à celles du porc; le palais, à celui des petits ruminants. La muqueuse de ces régions est souvent marquée par des taches noires; au niveau de celles-ci, du pigment s'est déposé dans les couches profondes de l'épithélium.

• 4° *Langue.* — Elle est mince et très-mobile. Les papilles de la face supérieure varient un peu chez le chat et le chien. Chez le **Chat**, les papilles filiformes des deux tiers antérieurs de la langue sont revêtues d'un étui corné très-fort dont le sommet est dirigé en arrière. Chez le **Chien**, ces papilles sont moins développées; on y voit surtout des papilles filiformes composées à divisions très-flexibles. On trouve encore assez régulièrement disposés au milieu des papilles filiformes, des grains épithéliaux blancs et brillants; ils répondent à de petites papilles fungiformes.

(*) 1, dents supérieures vues par la face de frottement, 2, dents de la mâchoire inférieure vues de la même manière; 3, vue latérale des dents mâchoires (d'après Fred. Meyer).

• A la base de la langue des Carnassiers, en dedans des piliers antérieurs du voile du palais, existent deux corps allongés, à extrémités arrondies, à surface bosselée et glissante; ce sont de véritables *amygdales*, c'est-à-dire des organes formés par une agglomération de follicules clos.

• 5° *Voile du palais*. — Dans le **Chien** et le **Chat**, le voile du palais est très-court; l'isthme du gosier constitue un orifice largement ouvert; aussi ces animaux respirent-ils aisément par la bouche et rendent-ils par cette ouverture les substances chassées de l'estomac pendant le vomissement. A son bord libre, le voile présente un petit prolongement qui rappelle la *lucette*.

• 6° *Dents*. — Les dents du **Chien** sont au nombre de quarante-deux, qui se divisent en douze incisives, quatre canines ou crochets et vingt-six molaires.

• Les incisives, au nombre de six à chaque mâchoire, sont plus développées à la supérieure qu'à l'inférieure, et se distinguent, comme dans les Solipèdes, en pincés, moyennes et coins, ces derniers étant plus forts que les moyennes, et celles-ci plus fortes que les pincés.

• Leur partie libre présente, dans la dent vierge, trois tubercules, l'un médian, le plus fort, et les deux autres latéraux, dont l'ensemble imite assez bien un trèfle ou la partie supérieure d'une *fleur de lis*, surtout à la mâchoire supérieure. A la face interne se trouve une table ou avale, ayant quelque analogie avec celle du bœuf et du mouton, et séparée de la racine par un bord très-prononcé, dont les extrémités viennent marquer les lobes latéraux. Cette table ne sert en rien à la connaissance de l'âge.

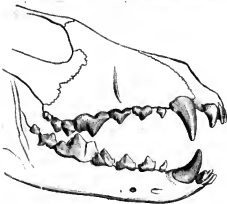

FIG. 156. — Vue latérale et générale des dents du chien.



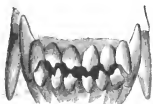

FIG. 157. — Vue antérieure des incisives et des crochets d'un chien d'un an.



FIG. 158. — Vue latérale et générale des dents du chat.

• La racine, très-développée, aplatie d'un côté à l'autre, et séparée de la partie libre par un collet très-prononcé, s'enchaîne solidement dans des alvéoles profonds. Sa cavité intérieure s'oblitére très-promptement.

• Lorsque la dent est soumise à l'usure, le lobe moyen disparaît le premier, et l'organe, ne présentant plus le trèfle, a effectué son rasement (fig. 147).

• Les incisives caduques, bien plus petites, et surtout bien plus pointues que les remplaçantes, présentent cependant comme elles des lobes latéraux. Elles laissent entre elles un assez grand écartement au moment de leur éruption.

• Les crochets ou dents canines, au nombre de deux à chaque mâchoire, sont de très-fortes dents allongées, de forme conique, recourbées en arrière et en dehors, et placées immédiatement à la suite des incisives.

• Les crochets supérieurs, plus gros, laissent cependant entre eux et les cuins un petit espace où se logent les canines inférieures.

• Ces dents sont caduques comme les incisives. Les canines de lait se distinguent des remplaçantes par leur forme plus grêle et plus allongée.

• Les crochets s'usent plus ou moins vite, suivant le genre de nourriture de l'animal, et quelquefois se cassent par suite de l'usage qu'en fait le chien pour attaquer ou se défendre.

• Les molaires sont réparties aux deux mâchoires, au nombre de douze à la supérieure et de quatorze à l'inférieure. Elles sont presque toutes terminées par des lobes assez

aigus, propres à déchirer une nourriture animale. La plus forte est, à chaque mâchoire, la première arrière-molaire, c'est-à-dire la quatrième dent à la mâchoire supérieure, et la cinquième à l'inférieure. Toutes celles qui se trouvent placées plus en avant sont sujettes au remplacement. •

Après leur sortie parfaite des alvéoles, les dents du chien ne poussent plus. Elles sont remarquables par leur éclatante blancheur, qu'elles doivent à l'absence de cément sur la couche émailleuse.

Le **Chat** présente trente dents : douze incisives, quatre crochets et quatorze molaires, dont huit à la mâchoire supérieure et six à l'inférieure.

Toutes ces dents sont construites sur le même type que celles du chien. On peut remarquer cependant que les crochets sont profondément striés sur leur face externe au lieu d'être lisses.

LAPIN. — Nous signalerons en passant que l'on trouve chez le lapin

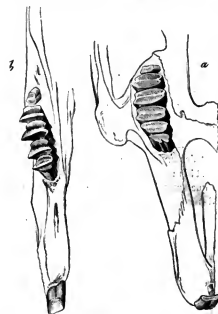

FIG. 149. — Ensemble de la dentition du lapin, les dents vues par leur face de frottement (*).

deux incisives à la mâchoire inférieure; quatre à la supérieure, dont deux petites placées en arrière des deux principales; dix molaires à la mâchoire inférieure et douze à la supérieure, conformées en principe comme celles du cheval.

(*) a, mâchoire supérieure; b, mâchoire inférieure (d'après Fred. Cuvier).

COMPARAISON DE LA BOUCHE DE L'HOMME AVEC CELLE DES ANIMAUX.

La brièveté de la face de l'homme influe sur la forme de la bouche ; elle est proportionnellement plus courte et plus large que chez tous les mammifères domestiques.

1° *Lèvres*. — Les lèvres de l'homme présentent un bord libre épais et renversé en dehors. Il est tapissé par un tégument rosé qui se continue insensiblement en dedans avec la muqueuse buccale.

La lèvre supérieure est limitée par le nez et le sillon naso-labial ; l'inférieure est délimitée par le sillon mento-labial ; la première présente, sur son milieu, la *gouttière sous-nasale*. Leur structure est analogue à celle des lèvres des animaux.

2° *Joues*. — Les joues ont pour limites : le bord inférieur du maxillaire, la base de l'oreille, la saillie de la pommette et le sillon naso-labial. Entre la peau et la muqueuse, on trouve, comme chez les brutes, une couche glanduleuse et des muscles, principalement le buccinateur. Une boule graisseuse existe toujours sous la peau, près du bord antérieur du masséter.

3° *Palais*. — Il ne possède pas de membrane vasculaire, comme chez le cheval ; la muqueuse offre un sillon longitudinal et des sillons transversaux dans ses deux tiers antérieurs ; elle est pâle et résistante.

4° *Langue*. — Elle est épaisse, courte et large ; sa base affecte une direction presque verticale. Dans le milieu de sa masse existe une lame fibreuse, verticale, semi-lunaire, appelée *septum lingual* ; elle donne insertion aux fibres musculaires.

Les anthropotomistes distinguent des muscles intrinsèques et des muscles extrinsèques. Les premiers sont : les linguaux supérieur, inférieur, transverse et vertical. Les seconds sont, comme chez les solipèdes, le stylo-glosse, l'hyoou] basio-glosse, le génio-glosse et le pharyngo-glosse. Ils décrivent, en outre, un glosso-staphylin qui appartient en partie au voile du palais.

La muqueuse linguale présente dans son épaisseur et son adhérence les différences que nous reconnaissons chez les animaux.

Celle de la face dorsale est divisée en deux portions par deux rangées de papilles ayant la forme d'un V ouvert en avant et dont le sommet aboutit au *foramen cæcum* ou *trou borgne de Morgagni* (V lingual). La portion postérieure présente des dépressions qui répondent aux follicules clos, des papilles caliciformes et fungiformes ; la portion antérieure a un aspect vilieux qu'il faut attribuer à un grand nombre de papilles filiformes.

5° *Voile du palais*. — Chez l'homme, le voile du palais est court et se divise en deux parties : une *partie antérieure*, horizontale, reliée à la base de la langue par les piliers antérieurs du voile du palais ; une *partie postérieure*, mobile et oblique, présentant un prolongement libre, la *luette*, et rattachée aux parois latérales du pharynx par les piliers postérieurs. Les *amygdales* ou amas de follicules clos se trouvent logées dans l'espace triangulaire compris entre les piliers antérieurs et les piliers postérieurs. — La charpente fibreuse n'existe pas, pour ainsi dire ; elle n'est représentée que par la petite expansion du muscle péristaphylin externe. Dans la cloison staphyline, on voit d'abord les mêmes muscles que chez les animaux ; puis on y décrit, de plus, deux glosso-staphylins compris dans les replis muqueux qui forment les piliers antérieurs. Le palato-staphylin s'étend jusqu'à l'épine nasale postérieure. L'*isthme du gosier* est plus dilaté encore que dans les Carnassiers.

6^e *Dents*. — Les dents de l'homme sont au nombre de trente-deux, seize à chaque mâchoire. Elles se distribuent de la manière suivante :

4 incisives, 2 canines, 2 petites molaires et 3 grosses molaires.

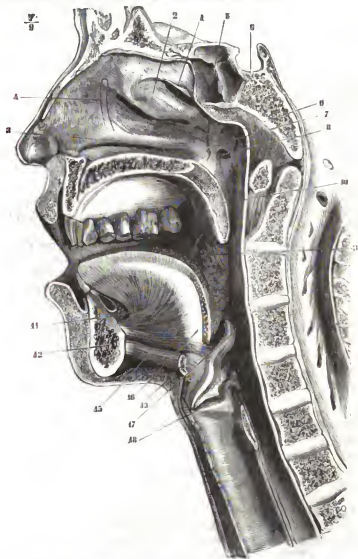

FIG. 450. — Coupe médiane antéro-postérieure de la face de l'homme (*).

(*) 1, cornet supérieur; 2, cornet moyen; 3, cornet inférieur; 4, ligne pointillée indiquant la situation du canal nasal; 5, sinus sphénoïdal; 6, selle turque; 7, ouverture de la trompe d'Eustache; 8, dépression de la muqueuse du pharynx au-dessus de cet orifice; 9, coupe du voile du palais; 10, amygdales; 11, coupe du maxillaire inférieur; 12, coupe de l'hyoïde; 13, coupe de la langue; 14, muscle glosso-épiglottique; 15, muscle glosso-épiglottique; 16, septum nasal; 17, épiglottique; 18, orifice du ventricule droit du larynx. (Bouvier et Bouvier, *Anatomie descriptive*, Paris, 1867.)

Les incisives ont la forme d'un coin sur une coupe longitudinale ou vues de profil ; leur bord libre est plus ou moins tranchant ; les canines sont irrégulièrement coniques ; les molaires ont une racine multiple et une couronne garnie d'un nombre de tubercules qui varie ; il y en a deux sur les petites molaires et quatre sur les grosses. Dans la jeunesse, il n'existe que vingt dents, dix à chaque mâchoire.

DES GLANDES SALIVAIRES.

Les *glandes salivaires* sont des organes sécréteurs annexés à la cavité buccale, dans laquelle ils versent la *salive*, fluide récrémentiel qui ramollit les aliments, favorise leur mastication, leur déglutition, et qui agit même chimiquement sur eux, après leur arrivée dans la portion abdominale du tube digestif.

Très-variées dans leur forme, ces glandes présentent dans leur structure des caractères communs, que nous croyons devoir exposer ici d'une manière générale, pour n'avoir point à y revenir à propos de chaque glande.

Les *glandes salivaires* sont constituées par un tissu spongieux, d'un gris rougeâtre ou jaunâtre, qui est divisé en petites masses arrondies ou polyédriques, dites *lobules salivaires*. Celles-ci s'étendent en couche sous la face adhérente de la muqueuse buccale, en restant isolées les unes des autres, ou bien s'agglomèrent entre elles pour former une glande unique. Dans ce dernier cas, elles sont unies par du tissu conjonctif condensé, qui se dispose à la surface extérieure de l'organe en une très-mince membrane enveloppante, et dans les interstices lobulaires en prolongements lamelleux.

En étudiant l'organisation d'un des lobules, on voit qu'il se décompose en plusieurs lobules secondaires d'un demi-millimètre à un millimètre de diamètre : ce sont les *grains glanduleux* ou *acini*, qui résultent eux-mêmes de l'agglomération de petites vésicules ou ampoules élémentaires, dont les dimensions varient entre 0^{mm},02 et 0^{mm},08. Toutes ces ampoules s'ouvrent dans un petit conduit affecté à chaque grain glanduleux, lequel conduit s'abouche à son tour avec ceux des autres *acini* du lobule pour constituer un canal unique.

Les petites vésicules ou ampoules élémentaires appelées *cus-de-sac glandulaires* sont formées par une mince membrane amorphe tapissée par un épithélium à cellules polygonales,

Lorsque les lobules salivaires restent isolés, ce canal, dit *excréteur* parce qu'il transporte hors du lobule la salive sécrétée au fond des vésicules élémentaires, s'ouvre directement dans la bouche. Quand les lobules s'unissent au contraire en une glande unique, leurs canaux d'excrétion se jettent les uns dans les autres en s'abouchant de proche en proche, de manière à former un seul ou plusieurs conduits principaux. Du reste, la terminaison des canaux excréteurs des glandes salivaires a lieu, dans tous les cas, de la même manière, c'est-à-dire que ces conduits viennent s'ouvrir dans la bouche sur le sommet d'un tubercule plus ou moins saillant, disposition qui rend plus

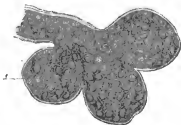

FIG. 151. — Trois cus-de-sac de la glande sublinguale revêtus de leur épithélium (*).

(*) Le noyau y remplit presque complètement la cellule.

difficile l'introduction des particules alimentaires dans l'orifice d'excrétion. Leurs parois fibreuses et élastiques possèdent intérieurement un épithélium cylindrique.

Si l'on ajoute au tissu fondamental que nous venons de faire connaître les *vaisseaux artériels, veineux et lymphatiques* qui charrient les matériaux de la sécrétion et de la nutrition, et enfin les *nerfs* chargés de régulariser le mouvement sécréteur et nutritif, on connaît alors tous les éléments de l'organisation des glandes salivaires.

Nous décrirons d'abord, parmi ces glandes, les plus volumineuses, c'est-à-dire celles qui comprennent un très-grand nombre de lobules agglomérés : la *glande parotide*, la *glande maxillaire*, la *glande sublinguale*, les *glandes molaires*, toutes paires, et placées à proximité de la bouche, quand elles ne répondent point directement à la face adhérente de sa membrane muqueuse. Nous verrons en second lieu, comme les moins importantes, celles qui sont répandues en couches sous cette membrane, c'est-à-dire les *glandules labiales, linguales et staphylines*.

1° Glande parotide (fig. 152).

Préparation. — Cette glande se montre, avec son canal excréteur, après l'excision du peaucier cervico-facial et du muscle parotido-auriculaire.

La *parotide* est située dans l'espace compris entre le bord postérieur du maxillaire inférieur et l'apophyse transverse de l'atlas.

Cette glande est allongée de haut en bas, aplatie d'un côté à l'autre, et cette forme permet de la diviser en deux faces, deux bords et deux extrémités.

La *face externe*, à peu près plane, est creusée, dans sa partie inférieure, d'une gout-

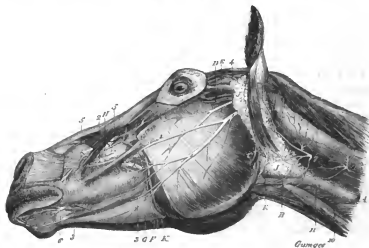

FIG. 152. — Glande parotide (*).

tière longitudinale quelquefois transformée en canal complet, laquelle loge la veine jugulaire, après que celle-ci a traversé la parotide pour passer de dessous cette glande à sa superficie. Cette face externe répond au muscle parotido-auriculaire, au peaucier,

(*) *H*, parotide, *b*, insertion du canal de Sténon.

l'anse atloïdienne, au rameau cervical du nerf facial, à la veine auriculaire postérieure. — La face interne, très-anfractueuse et moulée sur les parties sous-jacentes, recouvre la poche gutturale, l'insertion mastoïdienne du petit oblique de la tête et du mastoïdo-huméral, le muscle occipito-styloïdien, la tubérosité du bord postérieur de l'os styloïde, le digastrique, le tendon du sterno-maxillaire, la glande maxillaire, dont la sépare le mince feuillet cellulo-aponévrotique qui unit ce dernier muscle au mastoïdo-huméral, l'artère carotide externe et ses deux branches terminales, l'auriculaire postérieure, la maxillo-musculaire, et enfin le nerf facial, qui souvent traverse l'épaisseur de la glande.

Le bord antérieur de la parotide s'unit d'une manière très-intime au bord postérieur du maxillaire; il est en rapport avec l'articulation temporo-maxillaire, les vaisseaux et les nerfs sous-zygomatiques, et les vaisseaux maxillo-musculaires. — Le bord postérieur, plus épais que le précédent, est séparé de l'apophyse transverse de l'atlas par l'aponévrose terminale du mastoïdo-huméral, à laquelle il n'adhère que faiblement; aussi peut-on l'en séparer facilement pour soulever la parotide, et traverser le muscle occipito-styloïdien, dans l'opération de l'hyo-vertébrotomie.

L'extrémité supérieure est bifurquée et embrasse la base de la conque. L'extrémité inférieure est comprise dans l'angle formé par la réunion des veines jugulaire et glosso-faciale.

Vaisseaux et nerfs de la parotide. — Cette glande reçoit le sang d'une multitude d'artérioles émanées des gros vaisseaux qu'elle recouvre. Ses nerfs, fort nombreux, lui viennent du facial, du nerf maxillaire inférieur et du plexus carotidien.

On croit avoir découvert de petits ganglions lymphatiques dans l'épaisseur de la parotide.

Canal excréteur. — La glande parotide est pourvue d'un canal excréteur unique nommé canal de Sténon, du nom de l'anatomiste qui en a donné la première bonne description. Il se détache du bord antérieur de la glande, près de l'extrémité inférieure, où l'œil peut suivre aisément entre les foliules les trois ou quatre branches principales qui constituent l'origine de ce conduit (fig. 152). Appliqué d'abord sur le tendon terminal du sterno-maxillaire, il contourne ensuite le bord postérieur du muscle digastrique (portion stylo-maxillaire), entre dans l'auge, rampe sur le muscle masséter interne, au-dessous de la veine glosso-faciale, et arrive vers la scissure maxillaire, dans laquelle il s'engage, avec la veine précitée et l'artère correspondante, qu'on trouve l'une et l'autre en avant de lui. Ce canal remonte alors, accolé au bord antérieur du muscle masséter externe, jusqu'au niveau des molaires inférieures; puis il passe en dessous de ses deux vaisseaux satellites, dont il croise obliquement la direction, et vient traverser la joue, en regard de la troisième dent molaire supérieure, en s'ouvrant sur un gros tubercule.

Le canal parotidien est formé de deux membranes : l'une interne, muqueuse, à épithélium cylindrique; l'autre externe, constituée par du tissu conjonctif et des fibres élastiques circulaires et longitudinales.

2^e Glande maxillaire ou sous-maxillaire (fig. 153).

Préparation. — Pour mettre cette glande à découvert, ainsi que la sublinguale, pratiquer la coupe du maxillaire inférieur destinée à la préparation des muscles de la langue (voy. page 355).

Cette glande, plus petite que la précédente, est située dans l'espace intra-maxillaire, sur le plan latéral du larynx, en dedans de la parotide.

Elle est très-allongée, étroite, aplatie d'un côté à l'autre, et décrit une légère courbure à concavité tournée en haut, forme qui permet de lui reconnaître, pour l'étude des connexions, deux faces, deux bords et deux extrémités.

Par sa *face externe*, elle répond au ptérygoïdien interne, au digastrique, au tendon du sterno-maxillaire, et au feuillet cellulo-aponévrotique qui la sépare de la parotide. Sa *face interne*, appliquée sur le côté du larynx, répond supérieurement à la poche gutturale, à l'artère carotide et aux nerfs qui accompagnent ce vaisseau en haut du cou.

Le *bord supérieur*, aminci et concave, est longé par la partie moyenne du digastrique. L'*inférieur*, épais et convexe, se trouve en rapport avec la veine glosso-faciale.

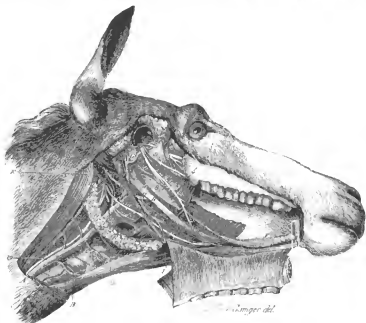

FIG. 153. — Glandes maxillaire et sublinguale (*).

L'*extrémité postérieure* est maintenue sous l'apophyse transverse de l'atlas par un tissu conjonctif extrêmement lâche et abondant; l'*antérieure* s'insinue entre le ptérygoïdien interne et le muscle hyo-thyroïdien.

Vaisseaux et nerfs. — Le sang est apporté à la glande maxillaire par diverses petites artères innomées, comme celles de la parotide, qui lui viennent le plus souvent de la carotide externe et de la glosso-faciale. Les *nerfs* sont principalement fournis par le plexus carotidien.

Canal excréteur. — Appelé *canal de Wharton*, long, mince, à parois très-ténues, on le voit régner sur presque toute la longueur du bord supérieur de la glande (quelquefois à la face interne), où il reçoit les ramifications qui proviennent des divers lobules; ce canal devient libre à l'extrémité antérieure de l'organe, et se porte en

(*) B, glande maxillaire; S, canal de Wharton; T, glande sublinguale.

avant, entre le muscle mylo-hyoïdien et le basio-glosse. Après avoir croisé en dehors l'artère glosso-faciale et le nerf grand hypoglosse, en dedans le tendon du digastrique et le nerf lingual, il passe entre le muscle stylo-glosse et la glande sublinguale, fortement accolé à la face interne de celle-ci, marchant ainsi parallèlement au sillon latéral du canal lingual. Il arrive enfin près du frein de la langue, se place immédiatement sous la membrane de la bouche, et finit par s'ouvrir sur un petit tubercule très-saillant, presque flottant, situé un peu en avant du frein, et vulgairement nommé *barbillion*.

La structure du canal de Wharton est identique avec celle du canal de Sténon; mais la tunique externe est d'une telle minceur qu'on la soupçonne à peine; de plus, on remarque qu'elle ne renferme pas de fibres élastiques circulaires.

3^e Glande sublinguale (fig. 153).

Elle présente un moindre volume que la précédente, et se trouve située sous la langue dans l'espace intramaxillaire.

Allongée d'avant en arrière et fortement aplatie dans le sens latéral, elle a, comme la maxillaire, deux faces, deux bords et deux extrémités, dont nous allons brièvement indiquer les rapports.

La *face externe* est recouverte par le muscle mylo-hyoïdien; l'*interne* répond au canal de Wharton et aux muscles stylo-glosse et génio-glosse. — Le *bord supérieur* fait saillie sous la muqueuse de la bouche dans le fond du sillon latéral du canal, où ce bord forme la *crête sublinguale*; l'*inférieur*, mince et tranchant, est compris entre le mylo-hyoïdien et le génio-glosse. — Les *deux extrémités* sont minces et effilées; la *postérieure* tient à une branche du nerf lingual; l'*antérieure* s'étend jusqu'au fond de l'angle rentrant formé par la réunion des deux branches du maxillaire.

Vaisseaux et nerfs. — Cette glande possède une petite artère qui lui est spécialement destinée, l'*artère sublinguale*. Ses nerfs lui viennent du *lingual*; il lui en arrive même du *plexus carotidien*.

Canaux excréteurs. — Ils sont au nombre de quinze ou vingt. On les nomme *canaux de Rivinus*. Flexueux et très-déliés, ils se détachent du bord supérieur ou de la face interne de la glande, pour s'élever perpendiculairement, et s'ouvrir dans la bouche sur la crête sublinguale, par une série linéaire de petits orifices percés, comme toujours, au centre d'un tubercule.

4^e Des glandes molaires.

On les appelle ainsi parce qu'elles sont disposées parallèlement aux arcades molaires. Il y en a deux de chaque côté.

La *glande molaire supérieure*, la plus considérable, représente une traînée étroite de lobules salivaires placés en dehors de l'alvéolo-labial, le long du bord supérieur de ce muscle. Dans sa partie postérieure, cachée sous le muscle masséter, cette glande est plus épaisse et plus compacte qu'en avant, où les quelques lobules qui la constituent se trouvent à peine en contact les uns avec les autres.

La *glande molaire inférieure*, moins lobulée, moins volumineuse, plus étroite que la précédente, est placée au bord inférieur du buccinateur, immédiatement sous la muqueuse de la bouche, près du point où cette membrane se réfléchit de la paroi de la

joue sur l'os maxillaire inférieur. Elle est longée dans toute son étendue par le nerf buccal.

Toutes deux versent leur fluide dans la bouche par des orifices saillants assez nombreux, que l'on voit disposés en ligne sur la muqueuse buccale, en regard de chaque arcade molaire.

On remarquera que ces glandes établissent une transition entre les précédentes et celles qu'il nous reste à voir. Leurs lobules, en effet, sont loin de représenter une agglomération aussi compacte que celle formée par les lobules parotidiens ou sublinguaux. Ils tendent à se dissocier pour garder leur indépendance. Aussi beaucoup d'auteurs les regardent comme des organes distincts les uns des autres, et décrivent ainsi des *glandes molaires supérieures* et des *glandes molaires inférieures*.

5° Glandes labiales, linguales et staphylines.

Les lobules qui forment ces glandes sont répandus en couches plus ou moins épaisses à la face interne de la membrane buccale, au lieu d'être agglomérés en masse comme dans les glandes précédemment étudiées. Quelquefois ils sont épars, en raison de leur petit nombre. En général, le canal excréteur de chaque glandule s'ouvre isolément dans la bouche sans s'aboucher avec ceux des lobules voisins.

Glandes labiales. — Ces glandes, plus abondantes à la lèvre supérieure qu'à l'inférieure, dépassent les commissures pour se répandre à une petite distance sur la face interne des joues. Il est facile, sur le cheval vivant, après avoir retroussé une lèvre et soigneusement essuyé la muqueuse, de voir suinter par les orifices excréteurs le fluide salivaire que sécrètent ces petits organes.

Glandes linguales. — Elles forment une couche sous la muqueuse de la base de la langue, couche très-adhérente aux fibres du muscle petit hyo-glosse, et continue par côté avec celle qui tapisse la face externe de la muqueuse amygdalienne. On en trouve aussi sur le côté de la langue, au-dessus du bord supérieur du muscle stylo-glosse; celles-ci sont peu nombreuses, éparses par conséquent, et comme incrustées dans la substance du muscle basio-glosse.

Glandes staphylines. — La couche épaisse qu'elles forment sous le feuillet muqueux antérieur du voile palatin a été décrite en même temps que cet organe. Nous y reviendrons pour faire observer qu'elle se trouve reliée, par côté, aux glandes de la base de la langue, par l'intermédiaire des glandules de la cavité amygdalienne; en sorte que l'arrière-fond de la bouche qui précède immédiatement l'isthme du gosier, arrière-fond qu'on peut, avec juste raison, considérer comme l'isthme lui-même, se trouve enveloppé d'une ceinture glanduleuse complète. Sur le cadavre, on trouve toujours dans ce compartiment une plus ou moins grande quantité d'un fluide visqueux, certainement sécrété par la ceinture glanduleuse dont nous parlons. C'est donc là que le bol alimentaire s'enveloppe des matières gluantes destinées à favoriser son glissement dans le pharynx et dans l'œsophage; et il est digne de remarque que l'espèce de goulot étroit où s'accomplit cette sécrétion, chez l'animal vivant, précède immédiatement le canal parcouru par le bol alimentaire dans le mouvement de déglutition.

CARACTÈRES DIFFÉRENTIELS DES GLANDES SALIVAIRES DANS LES ANIMAUX AUTRES QUE LES SOLIPÈDES.

Le système salivaire des herbivores est plus étendu que celui des omnivores et surtout des carnivores.

RUMINANTS. — 1° *Glande parotide.* — Les glandes parotides du **Bœuf** se distinguent par leur faible développement et par leur couleur rougeâtre, qui tranche avec la teinte jaune pâle des glandes maxillaires. Celles du **Dromadaire** présentent les mêmes caractères de volume et de coloration; elles sont plus larges que longues. Chez cet animal, comme dans le **Mouton** et la **Chèvre**, le canal de Sténon passe en travers du masséter.

2° *Glande maxillaire.* — Chez le **Bœuf**, la glande maxillaire est beaucoup plus grosse que dans les Solipèdes; son volume est donc en rapport inverse avec celui de la parotide. Dans sa moitié postérieure, cette glande se renfle en un lobe ovoïde qui s'adosse, sous le larynx, contre le lobe de la glande opposée. Le canal de Wharton suit le même trajet que chez le cheval; la papille sur laquelle s'ouvre ce conduit est dure, forte, crénelée, logée dans une fossette elliptique, et très-rapprochée de l'arcade incisive.

La glande maxillaire du **Dromadaire** est légèrement lobulée, le canal de Wharton ne s'ouvre pas au sommet d'un *barbillon*; il se termine à la base du frein de la langue par un orifice qui semble percé à l'emporte-pièce.

3° *Glande sublinguale.* — Dans le **Bœuf**, le **Mouton** et la **Chèvre**, cette glande comprend deux parties : une postérieure, assez volumineuse, lobulée, pourvue d'un canal excréteur particulier qui suit et vient s'ouvrir près du canal de Wharton; une antérieure, déversant son produit par des canaux multiples, et représentant la véritable sublinguale. Cette disposition de la sublinguale postérieure permet de recueillir isolément la salive de cette glande. Chez le **Dromadaire**, la sublinguale est très-petite, constituée par des lobules peu agglomérés; elle ne possède que des canaux multiples semblables à ceux du cheval.

4° *Glandes molaires.* — Elles sont plus développées chez les Ruminants que chez les Solipèdes. La molaire supérieure est renflée à son extrémité postérieure.

PORC. — La *glande parotide* de cet animal est peu développée, comme dans les Ruminants, mais son canal excréteur (canal de Sténon) suit le contour du bord postérieur du maxillaire.

La *sublinguale* présente une disposition analogue à celle du Bœuf, disposition indiquée par Cuvier, dans ses *Leçons d'anatomie comparée*.

• Le **Porc** a deux sublinguales. L'une, très-étroite, fort allongée, accompagne en dehors le canal excréteur de la maxillaire, depuis l'angle de la mâchoire jusqu'à la deuxième sublinguale; elle est composée de petits lobes d'un rouge pâle. Son canal excréteur en sort près du tiers postérieur, et marche à côté et en dehors de celui de la sous-maxillaire. Il se termine, à quelques millimètres de l'orifice de ce dernier, par une plus petite ouverture; son diamètre est également plus petit. La deuxième sublinguale est placée au-devant de la première; sa forme est carrée, aplatie, et les lobes dont elle est composée sont plus rouges et plus grands. Elle a huit à dix canaux excréteurs. •

CARNASSIERS. — La *parotide* du **Chien** et du **Chat** est peu volumineuse; le canal de Sténon passe constamment en travers du masséter.

Les *sous-maxillaires*, dans le **Chien**, sont plus considérables que les parotides. • Elles ont même en avant, et le long du canal de Wharton, une petite glande accessoire qui a un canal excréteur distinct, et perce la même papille que le canal de Wharton. • (Duvernoy, *Anatomie comparée*, de Cuvier.) Cette glande supplémentaire manque dans le **Chat**.

La *sublinguale* manque chez le **Chien**, est très-petite dans le **Chat**, et reportée plus en arrière que chez les autres animaux.

La *glande molaire supérieure* du *Chien*, à peine sensible dans la plus grande partie de son étendue, forme en arrière, sous l'arcade zygomatique et près de l'œil, un lobe

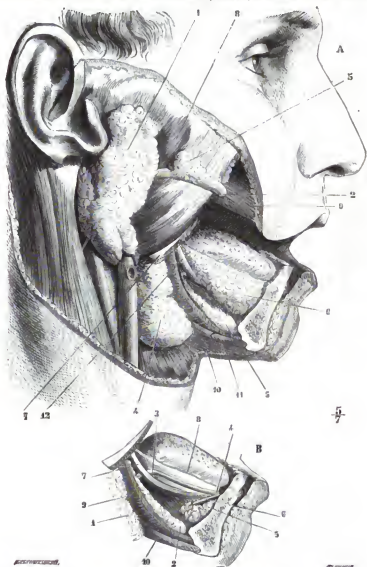

FIG. 154. — Glandes salivaires de l'homme (*).

(*) A, 1, parotide; 2, canal de Sténon; 3, parotide accessoire; 4, glande sous-maxillaire; 5, son prolongement antérieur; 6, glandes sublinguales; 7, maxillaire inférieur coupé en avant du masséter; 8, masséter; 9, incisiveur enlevé en partie; 10, mylo-hyoïdien; 11, digastrique; 12, nerf lingual.

B, La glande sous-maxillaire n'est en partie enlevée: 1, glande sous-maxillaire; 2, son prolongement; 3, canal de Wharton; 4, son embouchure; 5, partie antérieure de la glande sublinguale; 6, canal de Bartholin; 7, nerf lingual; 8, coupe de la muqueuse linguale; 9, mylo-hyoïdien; 10, digastrique. (Beaunis et Bouchard, *Anatomie descriptive*, Paris, 1867.)

indépendant, remarquable par son volume énorme et le conduit excréteur unique qu'il présente. M. Duvernoy a, le premier, fait connaître ce lobe, et a proposé de l'appeler *glande sous-zygomatique*, glande qui n'existe point dans le *Chat*.

Quant aux *glandes labiales, linguales et staphylinées*, elles sont beaucoup moins développées chez les carnivores que chez les herbivores. Cette prédominance du système salivaire chez ces derniers s'explique assez par la nature fibreuse, dure ou coriace des aliments dont se nourrissent ces animaux; ces aliments, pris du reste en très-grande quantité, à cause du peu d'éléments nutritifs qu'ils contiennent, exigent nécessairement, pour les besoins de la mastication et de la déglutition, une grande quantité de salive.

COMPARAISON DES GLANDES SALIVAIRES DE L'HOMME AVEC CELLES DES ANIMAUX.

Comme dans les animaux, la *parotide* est, chez l'homme, la plus volumineuse des glandes salivaires. Son tissu est gris rougeâtre, lobulé, et à lobules fortement adhérents les uns aux autres. Sa forme est irrégulière; la glande est moulée sur l'excavation parotidienne située en arrière de l'angle de la mâchoire. Le canal de Sténon passe en travers du masséter, présente sur son trajet quelques lobules salivaires formant ce qu'on appelle la *parotide accessoire*, et vient s'ouvrir en face de la troisième molaire supérieure (fig. 154).

La glande *sous-maxillaire* pèse environ 6 grammes. Elle est située, en partie, sous l'aponévrose cervicale et le peucier, en partie à la face profonde du maxillaire, entre le mylo-hyoïdien et le basio-glosse. Les lobules qui la constituent sont plus lâchement unis que dans la parotide. Le canal de Wharton s'ouvre sur les côtés du frein de la langue, par un petit orifice percé au sommet d'un tubercule arrondi.

Chez l'homme, la glande *sublinguale* offre une disposition analogue à celle que nous avons décrite chez le Bœuf et le Porc. Il y a deux sublinguales : l'une antérieure, de la grosseur d'une amande, et munie d'un canal excréteur unique (*canal de Bartholin*) qui vient se terminer près du canal de Wharton; l'autre postérieure, formée de plusieurs lobules isolés, avec des canaux excréteurs multiples (*canaux de Rivinus*).

Dans la bouche de l'homme, on trouve aussi des glandes labiales, staphylinées et linguales. On voit, en outre, près du frein de la langue, une petite glande conglomérée, *glande de Nuhn*, qui possède un conduit particulier.

DU PHARYNX OU ARRIÈRE-BOUCHE (fig. 155, 156).

Préparation. — 1° Étudier la disposition générale et la situation de ce vestibule sur la coupe antéro-postérieure et verticale de la tête (fig. 155). — 2° Pour examiner convenablement son intérieur, on séparera la tête du tronc, en laissant une certaine longueur de la trachée et de l'œsophage; puis, au moyen d'un trait de scie transversal, on abattra toute la portion de la boîte crânienne qui dépasse en arrière les articulations temporo-maxillaires; on pourra même faire passer la scie par le milieu de ces articulations; la paroi postérieure du pharynx est alors rendue accessible à l'observation, et l'on peut la disséquer pour étudier les muscles (fig. 156) ou bien la fendre sur la ligne médiane pour arriver dans l'intérieur de la cavité. — 3° Les muscles seront préparés avec ceux de la langue, et d'après le même procédé.

Situation. — Le *pharynx* est un vestibule membraneux commun aux voies digestives et aux voies aériennes; situé en arrière du voile du palais, qui le sépare de la bouche; fixé, en haut, sur la base du crâne, en bas sur l'appareil laryngien.

Forme et disposition intérieure. — En raison de la conformation du voile du palais, qui, chez nos animaux domestiques, les Solipèdes surtout, se prolonge jusqu'à

la base de l'épiglotte, le pharynx forme une cavité cylindrique, allongée dans le sens antéro-postérieur, fermée sur les côtés et en arrière par des muscles larges et minces que nous étudierons plus loin, avec le voile du palais pour paroi antérieure. Aux deux extrémités de cette cavité se trouvent percées des ouvertures qui font communiquer l'arrière-bouche avec d'autres conduits ou cavités, et dont nous étudierons immédiatement la disposition.

À l'extrémité supérieure du grand axe de la cavité pharyngienne, on remarque : 1° en avant, les deux ouvertures postérieures des cavités nasales ; 2° en arrière et directement en regard des précédentes, les deux orifices pharyngiens des trompes d'Eustache, orifices fermés par une espèce de clapet cartilagineux (1).

À l'extrémité inférieure de ce même axe, on trouve : 1° D'abord, au centre, un vaste orifice béant qui fait proéminence dans l'intérieur de la cavité pharyngienne, à la manière d'un robinet dans un tonneau : c'est l'entrée du larynx, dont la saillie forme, sur les parois du pharynx, deux gouttières latérales limitées supérieurement par les piliers postérieurs du voile palatin ; 2° en avant et au-dessous de celle-ci, l'isthme du gosier ; 3° en arrière et au-dessus, l'ouverture œsophagienne, pratiquée au fond d'un infundibulum, que l'on a voulu considérer comme une région spéciale du pharynx.

Ce qui fait en tout sept ouvertures, qui donnent à l'arrière-bouche l'apparence d'un véritable carrefour, dans lequel viennent aboutir différentes voies de communication. Il importe de remarquer que les voies aérienne et digestive se croisent à l'intérieur de

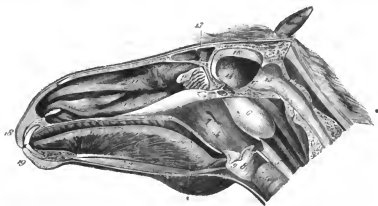

FIG. 155. — Coupe antéro-postérieure de la tête, montrant dans leur ensemble la bouche, l'arrière-bouche, le larynx et les cavités nasales (*).

ce carrefour, en sorte que, pendant la déglutition, le bol alimentaire passe au-devant de l'entrée du larynx pour gagner l'ouverture œsophagienne. Cette particularité est aisément saisie au moyen d'un simple coup d'œil jeté sur la figure 155.

(1) Cette région répond, chez l'homme, à l'arrière-fond des cavités nasales, diverticulum qui ne se distingue point du pharynx chez nos animaux domestiques. On verra, du reste, que nous désignons sous le nom d'arrière-fond des fosses nasales l'extrémité postérieure de ces cavités.

(*) 1, muscle génio-glossé ; 2, muscle génio-hyoïdien ; 3, coupe du voile du palais ; 4, cavité pharyngienne ; 5, œsophage ; 6, poche gutturale ; 7, ouverture pharyngienne de la trompe d'Eustache ; 8, cavité du larynx ; 9, entrée du ventricule latéral du larynx ; 10, trachée ; 11, cornet ethmoïdal ; 12, cornet maxillaire ; 13, vésicules ethmoïdales ; 14, compartiment cérébral de la cavité crânienne ; 15, compartiment cérébelleux ; 16, faux du cerveau en cloison médiane ; 17, éleïson transverse au tige du cerveau ; 18, lèvre supérieure ; 19, lèvre inférieure.

Rapports. — Envisagé à l'extérieur, pour l'étude de ses connexions, le pharynx répond, en arrière, aux poches gutturales et aux ganglions lymphatiques gutturaux; par côté, à la grande branche de l'hyoïde ou os styloïde, aux muscles ptérygoïdien interne, stylo-hyoïdien, aux nerfs glosso-pharyngien, grand hypoglosse et laryngé supérieur, et à l'artère glosso-faciale.

STRUCTURE. — Les parois du pharynx sont formées par une *membrane muqueuse*, en dehors de laquelle se trouve appliquée une *couche charnue*.

1° *Membrane muqueuse.* — Cette membrane, doublée en dehors par une mince couche de fibres jaunes élastiques, est beaucoup plus délicate et moins protégée par son épithélium que la muqueuse buccale, à laquelle elle fait suite; elle communique également avec celle de l'œsophage, du larynx, des fosses nasales et des trompes d'Eustache.

L'*épithélium* de la muqueuse pharyngienne est stratifié dans toute son étendue, mais il est plus mince et *vibratile* dans la partie supérieure, plus épais et *pavimenteux* dans la moitié inférieure qui appartient plus spécialement à l'appareil digestif.

Partout on trouve des *glandes en grappe*; pourtant elles sont plus nombreuses près de la voûte du pharynx. Il existe aussi quelques *follicules clos* sous la muqueuse, au voisinage de l'ouverture gutturale des cavités nasales et des trompes.

2° *Couche charnue.* — Cette couche se compose de sept paires de muscles, indiquées dans l'énumération suivante : le *pharyngo-staphylin*, le *ptérygo-pharyngien* ou *constricteur supérieur*, l'*hyo-pharyngien* ou *premier constricteur moyen*, le *thyro-pharyngien* ou *deuxième constricteur moyen*, le *crico-pharyngien* ou *constricteur inférieur*, l'*aryténo-pharyngien*, le *stylo-pharyngien*.

Pharyngo-staphylin. — Ce muscle, qui a été décrit comme appartenant au voile du palais, se prolonge en arrière sur la paroi latérale du pharynx, où il confond ses fibres avec celles du ptérygo-pharyngien, pour aller s'attacher au bord supérieur du cartilage thyroïde, en passant sous les muscles hyo-pharyngien et thyro-pharyngien. C'est donc un muscle qui fait aussi partie du pharynx.

Ptérygo-pharyngien ou CONSTRICTEUR SUPÉRIEUR. — Ce muscle est mince, large, aplati, triangulaire. Il prend son origine sur l'apophyse ptérygoïde, d'où ses fibres se portent, en divergeant, les unes en arrière, les autres en dedans. Celles-là se confondent avec le pharyngo-staphylin, et se comportent comme ce muscle; celles-ci se réunissent sur la ligne médiane avec les fibres analogues du côté opposé, en formant une sorte de ceinture autour de l'origine des trompes d'Eustache. Ce muscle est doublé en dehors par une couche de tissu jaune élastique, qui s'attache avec lui à l'os ptérygoïde, se fixe ensuite au bord supérieur de la grande branche hyoïdienne, et se prolonge même, à la surface externe du muscle qu'elle revêt, jusqu'au cartilage thyroïde. L'élasticité de ce feuillet fibreux joue un certain rôle dans la locomotion de l'appareil hyo-laryngien : c'est un antagoniste passif des muscles abaisseurs de cet appareil.

Ce muscle n'est et ne peut être qu'un constricteur du pharynx et même un constricteur des plus parfaits, puisqu'il raccourcit tous les diamètres de l'organe : le diamètre longitudinal, au moyen des fibres postérieures, qui tirent le cartilage thyroïde en avant; les diamètres transversaux, par la cravate jetée autour de l'orifice des trompes d'Eustache (fig. 131, 6 et fig. 156, 2).

Hyo-pharyngien ou PREMIER CONSTRICTEUR MOYEN; thyro-pharyngien ou DEUXIÈME CONSTRICTEUR MOYEN; crico-pharyngien ou CONSTRICTEUR INFÉRIEUR. — Les deux premiers de ces muscles n'en forment qu'un chez l'homme, le *constricteur moyen* du pharynx. Tous les trois représentent des bandelettes charnues qui se ter-

minent au-dessus du pharynx, sur un repli fibreux médian, assez large quelquefois pour figurer une véritable aponévrose. Elles procèdent, la première, de la corne de l'hyoïde; la seconde, de la surface extérieure du cartilage thyroïde; la troisième, de la face superficielle du cartilage cricoïde.

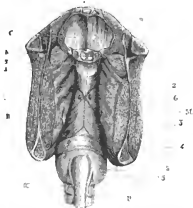

FIG. 156. — Pharynx vu par sa face postérieure (*).

Leur action n'est point douteuse; tout le monde les regarde comme des constricteurs (fig. 155, 7, 8, 9 et fig. 156, 3, 4, 5).

On rencontre quelquefois deux faisceaux dans le muscle crico-pharyngien. Le faisceau supplémentaire, assez grêle, provient du bord postérieur du chaton du cricoïde et monte parallèlement à l'œsophage se terminer avec le faisceau principal.

Aryténo-pharyngien. — On a décrit sous ce nom un petit faisceau, extrêmement grêle chez les Solipèdes, qui se porte du bord postérieur du cartilage aryténoïde à l'origine de l'œsophage. Pour découvrir ce muscle, que nous ne regardons pas comme constant, il faut renverser l'œsophage d'arrière en avant sur la face supérieure du pharynx.

Stylo-pharyngien. — Étroite bandelette qui descend de la face interne de l'os styloïde sur le côté du pharynx, où elle confond ses fibres avec celles du ptérygo-pharyngien. Ce muscle élève le pharynx en se contractant. On le regarde aussi comme un dilateur. Mais la disposition des parois pharyngiennes et son faible volume ne lui permettent guère de remplir un rôle bien efficace dans l'agrandissement de l'arrière-bouche; à peine pourrait-il produire un très-léger infundibulum au niveau de son insertion. Le véritable agent dilateur de la cavité pharyngienne, c'est la poussée du bol alimentaire, poussée due à l'action de la langue (fig. 131, 5).

Il n'est pas rare de rencontrer un second muscle *stylo-pharyngien*, aboutissant au même point que le premier, mais procédant de l'extrémité inférieure de la grande branche hyoïdienne ou os styloïde, au lieu de partir de la partie supérieure. Certains anatomistes l'appellent *kérato-pharyngien inférieur* et le considèrent comme un constricteur du pharynx. Ce muscle n'existe quelquefois que d'un seul côté.

(*) C, cavité crânienne; S, sinus sphénoïdaux; T, terminaison de la trompe d'Eustache; M, coupe de la mâchoire et de ses muscles; H, hyoïde; OE, origine de l'œsophage; P, trachée. — 1, muscle pharyngien; 2, fibres supérieures du muscle ptérygo-pharyngien; 3, muscle hyo-pharyngien; 4, muscle thyro-pharyngien; 5, crico-pharyngien; 6, un faisceau du muscle crico-pharyngien; 7, terminaison du muscle stylo-pharyngien; 8, fibres postérieures du muscle pharyngo-staphylin.

3° *Vaisseaux et nerfs.* — Le sang amené dans le pharynx vient des artères *pharyngienne* et *thyroïdienne*; les *nerfs* sont fournis par le *glosso-pharyngien*, le *pneumogastrique* et le *grand sympathique*.

FONCTIONS. — Le pharynx joue un rôle passif dans la respiration, en servant de canal intermédiaire entre les cavités nasales et le larynx.

Mais la fonction principale de cet organe se rapporte aux phénomènes digestifs; c'est en effet l'agent actif du premier temps de la déglutition, mouvement complexe et rapide qui s'exécute de la manière suivante : Le bol alimentaire, poussé par la langue dans l'arrière-bouche, est saisi par les muscles constricteurs, qui entrent tour à tour en action d'avant en arrière, d'une manière péristaltique et involontaire, pour amener ce bol à l'entrée de l'œsophage. Les aliments passent donc pendant la déglutition pharyngienne au-devant de l'ouverture du larynx; mais ils ne peuvent s'y engager : c'est qu'ils forcent l'épiglotte à se renverser sur cette ouverture pour la boucher à peu près exactement; c'est qu'ils s'opposent à l'aspiration pulmonaire, qui pourrait les détourner de leur route naturelle pour leur faire prendre la voie aérienne, l'application des parois du pharynx sur le bol alimentaire, pendant le très-court moment du passage de ce bol au-devant du larynx, interceptant toute communication entre l'air extérieur et le poulmon, et ne permettant l'élévation des côtes qu'avec la plus grande difficulté; c'est enfin, et surtout, à cause de l'extrême rapidité du mouvement de déglutition.

Quant à la déglutition des liquides, elle s'opère d'après un mécanisme analogue.

Une remarque assez curieuse, c'est que, chez les Solipèdes, les aliments ne se mettent point en contact direct avec la plus grande partie de la paroi supérieure du pharynx pendant leur passage à travers cette cavité. Quand ces aliments sont poussés par la langue, ils soulèvent le voile du palais, et entraînent son bord postérieur jusqu'àuprès de l'entrée de l'œsophage. L'extrême développement de la cloison staphyliné s'oppose donc à ce que la paroi pharyngienne s'applique immédiatement sur les aliments; c'est par l'intermédiaire de cette cloison que les constricteurs exercent leur action péristaltique sur le bol alimentaire, jusqu'à l'infundibulum œsophagien.

CARACTÈRES DIFFÉRENTIELS DU PHARYNX DANS LES ANIMAUX AUTRES QUE LES SOLIPÈDES.

Le pharynx des RUMINANTS est spacieux et très-allongé. Les trois muscles *hyo*, *thyro* et *crico-pharyngiens*, c'est-à-dire premier et deuxième constricteurs moyens et constricteur inférieur sont moins distincts les uns des autres que chez le cheval; le constricteur inférieur est très-petit; le raphé fibreux sur lequel les constricteurs se réunissent est peu développé. Dans le pharynx du *Mouton*, on constate la présence d'un repli muqueux qui descend jusqu'au milieu de la paroi postérieure; il semble continuer en arrière et en bas la cloison médiane du nez.

Chez le *Dromadaire*, cet organe est remarquable par les grandes dimensions de son diamètre longitudinal et son étroitesse relative. Il est divisé en deux compartiments par un repli muqueux transversal qui se détache de la paroi postérieure. Le bord libre de ce repli est concave, ses extrémités suivent les faces latérales et gagnent le voile du palais. Le compartiment supérieur, ainsi formé, offre, en haut, les ouvertures gutturales des cavités nasales, ouvertures étroites et allongées verticalement et l'orifice des trompes d'Eustache; au fond du compartiment inférieur, on trouve l'infundibulum œsophagien et l'entrée du larynx. La muqueuse pharyngienne de cet animal est colorée en noir.

Dans le **Chien**, l'infundibulum est très-spacieux. La muqueuse pharyngienne, beaucoup plus fine que celle de l'œsophage, se distingue de celle-ci par une ligne de démarcation nette et tranchée. Le muscle crico-pharyngien est peu distinct du thyro-pharyngien; aussi, pourrait-on, à la rigueur, ne distinguer que trois constricteurs.

COMPARAISON DU PHARYNX DE L'HOMME AVEC CELUI DES ANIMAUX (fig. 150).

A cause du peu de développement du voile du palais, le pharynx de l'homme ne représente plus qu'une sorte de gouttière qui relie les cavités nasales et la bouche au larynx et à l'œsophage. On le divise habituellement en trois portions : une supérieure ou *arrière-cavité des fosses nasales*, tapissée par un épithélium vibratile; une moyenne ou *gutturale*, et une inférieure ou *œsophagienne* revêtues toutes deux d'un épithélium pavimenteux.

Les muscles sont à peu près les mêmes que chez le chien, à savoir : une portion du pharyngo-staphylin, des constricteurs supérieur, moyen et inférieur, et un muscle stylo-pharyngien.

En bas des parois latérales du pharynx, entre les piliers du voile palatin, existent les *amygdales*, organes ayant la forme d'une amande, avec une surface creusée de dépressions répondant à des follicules clos qui constituent avec des vaisseaux et un peu de tissu conjonctif toute leur substance.

DE L'ŒSOPHAGE (fig. 157).

Préparation. — Placer le sujet en seconde ou en troisième position, enlever le pouce cervical du côté gauche; abattre le membre antérieur correspondant, et procéder à l'excision des côtes de ce même côté, en respectant la première; disséquer ensuite les vaisseaux et les nerfs qui avoisinent le conduit œsophagien, en ayant soin de conserver leurs rapports.

Forme. — L'œsophage est un long canal membraneux, cylindrique, étroit, facilement dilatable dans la plus grande partie de son étendue, chargé de conduire les aliments de l'arrière-bouche dans l'estomac, et d'achever ainsi le mouvement de déglutition.

Trajet. — Ce canal part du pharynx et communique avec lui au moyen de l'ouverture postérieure située au-dessus de la glotte. Il descend ensuite derrière la trachée jusqu'au milieu du cou, et commence alors à se dévier pour se placer au côté gauche du conduit aérien. Il pénètre ainsi dans la cavité thoracique, en passant au côté interne de la première côte gauche, se replace bientôt au-dessus de la trachée, franchit la base du cœur, et gagne l'ouverture du pilier droit du diaphragme, en passant entre les deux lames du médiastin postérieur. On le voit alors traverser cette ouverture, pénétrer dans la cavité abdominale, et s'insérer presque immédiatement sur la petite courbure de l'estomac, par un orifice appelé *cardia*, qui sera étudié en même temps que ce dernier viscère.

Rapports. — Voici les nombreuses connexions qu'affecte l'œsophage dans son long trajet :

A son origine, il est compris entre la poche gutturale et les muscles crico-aryténoïdiens postérieurs.

Dans la région cervicale, il est enveloppé d'une couche épaisse de tissu conjonctif, qui l'unit d'une manière lâche aux organes environnants. Les rapports que l'œsophage

entretient avec ces organes varient suivant qu'on le considère en haut ou en bas. *En haut*, il occupe dans le plan médian l'espace compris entre la trachée et le long du cou, et est logé de chaque côté par l'artère carotide primitive, accompagnée de ses nerfs satellites, c'est-à-dire le cordon commun au grand sympathique et au pneumogastrique, et le laryngé inférieur. *En bas*, le canal œsophagien se trouve en rapport

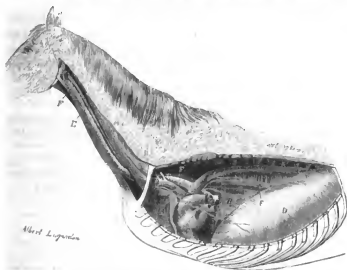

FIG. 157. — Cavité pectorale et médiastin, avec le trajet de la trachée et de l'œsophage.

avec la trachée, du côté interne, et, du côté externe, avec le muscle scalène inférieur, les vaisseaux et les nerfs de la gouttière cervicale gauche, y compris la veine jugulaire (1).

A son entrée dans la cavité thoracique, l'œsophage, encore dévié à gauche et appliqué sur le côté de la trachée, répond en dehors au ganglion cervical inférieur, aux branches nerveuses afférentes et émergentes de ce ganglion, aux artères et aux veines vertébrales, cervicales supérieures et dorso-musculaires, vaisseaux qui croisent obliquement sa direction. Plus loin, il se replace entre la trachée et le long du cou, passe au-dessus de la bronche gauche, à droite de l'aorte thoracique. Puis, arrivé entre les lames du médiastin postérieur, il se met en rapport, par leur intermédiaire, avec la face interne des poumons, qui sont creusés l'un et l'autre d'une gouttière pour le recevoir, accompagné alors par l'artère œsophagienne et les cordons œsophagiens du nerf pneumogastrique.

La très-courte portion logée dans la cavité abdominale répond, à droite, à une échancrure du bord supérieur du foie, et se trouve enveloppée par le péritoine.

Intérieur. — Étudié à l'intérieur, le canal dont on vient de faire connaître successivement le trajet et les rapports ne présente rien d'intéressant. On remarquera seule-

(1) Il n'est pas absolument rare de voir l'œsophage dévié à droite, en bas du cou. On conçoit alors que les rapports s'invertissent. Jamais nous n'avons vu ce conduit entrer dans la poitrine en restant dans le plan médian du corps.

ment que ses parois sont toujours allouées et en contact avec elles-mêmes, hornis le temps du passage des aliments.

STRUCTURE. — Il entre dans la constitution de l'œsophage deux tuniques : une *muqueuse* et une *couche charnue*.

La *membrane muqueuse*, continue avec celles du pharynx et de l'estomac, est blanchâtre, et présente de nombreux plis longitudinaux qui permettent la dilatation du canal. Elle n'adhère que faiblement à la tunique charnue, sur laquelle elle peut glisser avec la plus grande facilité. Elle possède un épithélium stratifié pavimenteux épais et résistant, une couche musculaire et quelques glandules en grappes.

La *membrane charnue* commence à la partie postérieure du pharynx par les muscles aryténo-pharyngiens et par deux petites bandelettes superficielles qui se détachent de la partie postérieure des crico-pharyngiens. Cette membrane est formée de fibres longitudinales superficielles, souvent rassemblées en cordons, et de fibres spiroïdes ou circulaires plus profondes, qui s'entrecroisent vers l'extrémité terminale du canal d'une manière à peu près inextricable. Cette couche charnue, dans la portion cervicale de l'œsophage et une grande partie de la portion thoracique, présente la couleur rouge des muscles de la vie animale ; elle devient blanchâtre comme les fibres de la vie organique, après que l'œsophage s'est engagé dans le médiastin, et acquiert alors une épaisseur considérable et une rigidité très-prononcée. Il est à remarquer que cette disposition de la membrane charnue est surtout évidente vers l'insertion du conduit dans l'estomac, et que le tube musculéux formé à ce point par cette membrane est si étroit, qu'il est rempli, à peu près exactement, par les plis de la membrane muqueuse renfermée dans ce tube. Aussi peut-on insuffler un estomac par le pylore sans appliquer de ligature sur l'œsophage ; la lumière de ce canal étant si bien bouchée qu'il ne laisse échapper aucune bulle d'air. Nous reviendrons, en décrivant l'intérieur de l'estomac, sur les conséquences de ce fait anatomique intéressant.

Vaisseaux et nerfs. — Le sang est apporté à l'œsophage par des divisions émanées de la carotide primitive ainsi que des artères bronchiques et œsophagiennes. Les nerfs viennent presque exclusivement du pneumogastrique ; les nerfs moteurs sont les cordons œsophagiques supérieurs, branches du pharyngien et du laryngé externe ; les filets sensitifs sont formés par les récurrents.

FONCTIONS. — Ce canal opère le transport des aliments de l'arrière-bouche dans l'estomac ; il n'a point d'autre usage.

CARACTÈRES DIFFÉRENTIELS DE L'ŒSOPHAGE DANS LES ANIMAUX AUTRES QUE LES SOLIPÈDES.

Chez tous les animaux domestiques autres que les Solipèdes, la couche charnue de l'œsophage est rouge dans toute son étendue, et offre partout le même degré d'épaisseur et la même fluidité. Aussi la lumière du conduit est-elle aussi largement ouverte vers l'extrémité stomacale que vers l'extrémité pharyngienne, et même dans les RUMINANTS et les CARNASSIERS, l'insertion de l'œsophage sur l'estomac se fait en forme d'entonnoir.

La dilatabilité de ce conduit est d'ailleurs fort remarquable chez ces mêmes animaux : des chiens avalent des morceaux de viande énormes ; des vaches et des bœufs ont pu introduire dans leur œsophage de très-grosses raves, ou des corps étrangers volumineux, comme des souliers.

COMPARAISON DE L'ŒSOPHAGE DE L'HOMME AVEC CELUI DES ANIMAUX.

L'œsophage de l'homme ressemble à celui des Carnassiers; son diamètre est à peu près uniforme. Il s'incline aussi à gauche, en bas du cou, se replace sur la ligne médiane, dans le thorax, et éprouve enfin une deuxième déviation à gauche, au moment de s'insérer sur l'estomac. Comme le thyroïde de l'homme est très-volumineux, il répond à l'œsophage dans la partie supérieure du cou. On décrit deux petits faisceaux de renforcement de la couche charnue de ce conduit; ce sont le *muscle broncho-œsophagien* qui se détache de la bronche gauche, et le *muscle pleuro-œsophagien*, qui se détache du feuillet gauche du médiastin postérieur.

ART. II. — ORGANES ESSENTIELS DE LA DIGESTION.

Ces organes étant tous renfermés dans la *cavité abdominale*, nous étudierons d'abord ce réceptacle commun, pour voir ensuite successivement l'*estomac*, l'*intestin*, et les *organes annexes*, c'est-à-dire le *foie*, le *pancréas* et la *rate*.

DE LA CAVITÉ ABDOMINALE.

L'intérieur du tronc est partagé par le diaphragme, chez les animaux mammifères, en deux grandes cavités qui logent la majeure partie des organes si vaguement appelés viscères. L'antérieure, la plus petite, est la *cavité pectorale* ou *thoracique*; la postérieure prend le nom d'*abdomen* ou de *cavité abdominale*. Celle-ci, la seule dont nous ayons à nous occuper maintenant, est un vaste réservoir de forme ovoïde, allongé dans le sens antéro-postérieur, ayant pour paroi supérieure les muscles de la région sous-lombaire, fermé en bas et sur les côtés par les muscles de la région abdominale inférieure, borné en avant par le diaphragme, et prolongé en arrière entre les os et les ligaments membranoux du bassin.

On connaît déjà tous les éléments qui forment les parois de cette cavité; nous n'y reviendrons pas. Nous nous bornerons à l'envisager à l'intérieur pour déterminer les diverses régions qu'il est possible d'y reconnaître, détermination importante qui facilite singulièrement l'étude topographique des viscères du ventre. En effet, dire qu'un organe est situé dans la cavité abdominale, c'est donner sur la place qu'il occupe un renseignement peu précis, à cause de la grande étendue de cette cavité; il importe donc de diviser l'abdomen en un certain nombre de régions périphériques, répondant aux différents points de sa paroi, afin de pouvoir mieux préciser la situation des organes qui sont logés dans son intérieur, sans compliquer le langage anatomique. On a reconnu six régions principales à la cavité abdominale :

A. La *région supérieure* ou *sous-lombaire* répond à la paroi supérieure de l'abdomen, c'est-à-dire aux muscles psoas et au corps des vertèbres lombaires; elle s'étend depuis l'ouverture pratiquée entre les deux piliers du diaphragme jusqu'à l'entrée du bassin.

B. La *région inférieure*, limitée sur le côté par les hypochondres et les flancs, commence, en avant, au niveau de l'appendice xiphoïde, et se prolonge, en arrière, jusqu'au pubis. Elle comprend donc toute cette partie de l'abdomen qui répond à la ligne blanche et aux deux muscles droits. Sa grande étendue a nécessité sa subdivision

en cinq régions secondaires : — La *région sus-sternale*, nommée l'*épigastre* chez l'homme, placée au-dessus de l'appendice xiphoïde du sternum ; — la *région ombilicale*, située en arrière de la précédente, ainsi appelée parce qu'elle avoisine la partie de paroi au centre de laquelle se trouve percé l'ombilic ; — la *région pré-pubienne*, *sus-pubienne* dans l'homme, occupant l'espace qui précède le bord antérieur du pubis ; — les *deux régions inguinales*, diverticules de la cavité abdominale enfoncés dans les trajets inguinaux, où ils forment les réservoirs spéciaux que nous décrirons plus tard sous le nom de *gaines vaginales*.

C. Les *régions latérales* ont pour limites : en avant, les attaches costales du diaphragme ; en arrière, l'entrée de la cavité pelvienne ; en haut, le bord supérieur du petit oblique ; en bas, l'intervalle compris entre le bord inférieur de ce même muscle et le bord externe du grand droit. — On nomme *hypochondre* la sous-région qui correspond au cercle cartilagineux des fausses côtes. — Le *flanc* est celle qu'on trouve en regard de la portion charnue du muscle petit oblique.

D. La *région antérieure* ou *diaphragmatique* comprend la cavité formée par la face postérieure du diaphragme. Elle se divise, comme ce muscle lui-même, en deux régions, l'une *centrale*, l'autre *périphérique*.

E. La *région postérieure* ou *pelvienne* est un diverticulum spécial de l'abdomen, décrit sous le nom de *cavité du bassin*. Cette cavité est bornée, en haut, par le sacrum ; en bas, par la face supérieure des pubis et des ischions, et par le muscle obturateur interne ; sur les côtés, par la portion rétrécie des iléons et les ligaments sacro-sciatiques. L'entrée de ce diverticulum, située au-dessus du pubis, est de forme ovulaire. L'arrière-fond, plus étroit, est traversé par le rectum et les organes génito-urinaires, qui vont s'ouvrir à l'extérieur.

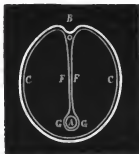

FIG. 158. — Coupe théorique de la cavité abdominale, destinée à montrer la disposition du péritoine.

DU PÉRITOINE. — La cavité abdominale est tapissée à l'intérieur par une membrane séreuse, le *péritoine*, dont nous donnerons en quelques mots une idée générale, sans nous arrêter à des détails de description qui seraient inutiles ou déplacés.

Comme toutes les séreuses splanchniques, le péritoine se compose d'un feuillet pariétal et d'un feuillet viscéral, formant dans leur ensemble un sac complet, dont la disposition est telle, que les organes contenus dans l'abdomen sont situés en dehors de ce sac. La figure théorique 158, représentant une coupe transversale de la cavité abdominale, fera comprendre d'un seul coup d'œil cette disposition. Soient A la coupe de l'intestin grêle libre flottant à l'intérieur de la cavité, B celle de l'artère aorte, au niveau de la grande mésentérique : la membrane péritonéale CC revêt les parois de l'abdomen, et dans les points DD se replie autour de la grande mésentérique, de manière à former deux lames FF, qui s'adossent par leur face adhérente, arrivent sur l'intestin, et s'écartent alors pour se développer autour de lui. On voit donc, sur cette figure, le feuillet pariétal CC, du péritoine, GG le feuillet viscéral, FF les deux lames qui établissent la continuité de ces deux feuillets ; on reconnaît le sac complet formé par cet ensemble de feuillets et de lames ; on se figure même aisément ce sac simplifié et agrandi par l'écartement et le développement des lames FF ; et l'on devine de prime

saut comment l'intestin grêle peut être, à la fois, dans l'intérieur de la cavité abdominale, et en dehors du sac formé par la membrane séreuse qui tapisse cette cavité.

La disposition que nous venons de faire connaître est commune à tous les organes qui flottent librement dans l'abdomen. Les replis séreux qui les suspendent, en unissant leur feuillet péritonéal à celui qui recouvre les parois de la cavité, seront étudiés sous le nom de *ligaments, mésentères, épiploons*. Quelques organes, les reins, par exemple, n'ont point de feuillet viscéral propre; alors ils sont compris entre la paroi abdominale et la face externe du péritoine pariétal, et ils manquent des replis dont nous parlons.

Nous allons étudier brièvement les replis, ligaments, mésentères ou épiploons que fournit le péritoine; nous partirons de la région ombilicale, et nous nous dirigerons successivement, de ce point, en avant et en arrière (fig. 159).

Le péritoine, en gagnant la région sus-sternale, forme un repli *falciforme* étendu de l'ombilic au lobe moyen du foie, et qui se prolonge même entre ce lobe et la face postérieure du diaphragme; au bord libre de ce repli existe un épaississement que l'on regarde comme les vestiges de la veine ombilicale oblitérée. En se repliant, de la cloison diaphragmatique sur les organes avoisinants, le péritoine constitue : 1° les *ligaments du lobe droit et du lobe gauche du foie*; 2° le *ligament commun* de cette glande qui entoure la veine cave postérieure; 3° le *ligament cardiaque* qui enveloppe comme un manchou la terminaison de l'œsophage. En arrière du foie, on trouve le *ligament hépato-gastrique*, qui fixe l'estomac dans la scissure postérieure du foie; ce frein se prolonge à droite et en arrière, attache le duodénum à la face inférieure du rein droit, puis se dirige de droite à gauche, en se continuant avec le péritoine pariétal de la région sous-lombaire et le *mésentère* proprement dit.

Les deux lames du ligament hépato-gastrique s'écartent au niveau de la petite courbure de l'estomac pour tapisser les faces de ce viscère, se rejoindre au niveau de sa grande courbure, s'adosser et se plonger à l'intérieur de la cavité abdominale. Ce repli porte le nom de *grand épiploon* ou d'*épiploon gastro-colique*. Il part de la tubérosité gauche du ventricule qu'il suspend à la région sous-lombaire, et de toute l'étendue de la grande courbure; à droite, il dépasse même le pylore pour se continuer sur la courbure concave du duodénum jusqu'à la hauteur du cæcum. Par son bord postérieur, le grand épiploon se développe autour de la terminaison du gros côlon et de l'origine du côlon flottant, où il se confond avec le péritoine viscéral de ces organes et avec le péritoine pariétal. De cette disposition il résulte que l'épiploon gastro-colique forme, en arrière de l'estomac et en avant de la portion adhérente du gros côlon, une cavité qui communique avec la grande cavité péritonéale par une ouverture très-étroite, dite *hiatus de Winslow*. Cette ouverture est comprise, entre la veine porte, la veine cave postérieure, l'extrémité antérieure du pancréas et la petite courbure de l'estomac. A gauche de ce dernier viscère et sur la face externe du grand épiploon se trouve suspendue la rate; aussi appelle-t-on *épiploon gastro-splénique* cette portion du grand épiploon qui s'étend de la rate au ventricule.

Les deux feuillets dont se compose le grand épiploon sont très-minces dans la majeure partie de son étendue, et comprennent entre eux des vaisseaux sanguins. Chez les animaux maigres, ces vaisseaux se voient admirablement par transparence, ce qui donne à l'épiploon l'aspect d'une dentelle; mais, chez les animaux gras, ils sont cachés par le tissu adipeux qui se dépose sur leur trajet; ce tissu peut s'y accumuler en quantité considérable.

A la région sous-lombaire, le péritoine pariétal présente plusieurs replis, qui sont :

le *ligament hépatéo-rénal*, qui s'étend du lobe droit du foie au bord antérieur du rein droit; le *ligament du lobule de Spiegel*, le *mésentère* proprement dit, le *mésentère colique*; puis enfin les lames énormément développées qui entourent le cæcum, le colon replié, et constituent le *méso-cæcum* et le *méso-colon*.

Le *grand mésentère* se détache du pourtour de l'artère grande mésentérique, et se projette à l'intérieur de la cavité abdominale pour aller gagner l'intestin grêle au niveau de la petite courbure, et se développer autour de ce conduit.

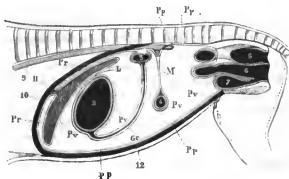

FIG. 159. — Coupe schématique longitudinale et médiane de la cavité abdominale, montrant la disposition du péritoine (*).

Sa forme est celle d'un triangle irrégulier dont le sommet répond à l'artère mésentérique, dont le bord antérieur, très-court, se continue avec le frein duodénal, le bord postérieur, plus long, avec le *méso-cæcum*, et dont la base, convexe et festonnée, est aussi longue que l'intestin lui-même. Entre les deux lames qui entrent dans sa composition, courent les vaisseaux sanguins et lymphatiques ainsi que les nerfs de l'intestin grêle.

Le *mésentère colique* se constitue d'après le même procédé que le grand mésentère. Son bord inférieur, plissé ou droit, se fixe sur la petite courbure du colon flottant et sur l'origine du rectum; son bord supérieur s'étend de l'artère grande mésentérique jusqu'à l'entrée de la cavité pelvienne.

Autour de la crosse du cæcum, de l'origine et de la terminaison du gros colon, le péritoine se replie pour tapisser ces organes; une lame se porte du bord antérieur du cæcum sur l'iléon et le colon replié; elle s'appelle *méso-cæcum*; une autre lame, comprise entre la deuxième et la troisième portion du colon, dont la forme est celle d'une raquette, est désignée sous le nom de *méso-colon*.

Si maintenant nous reprenons le péritoine à la région ombilicale, pour le suivre en arrière, nous le voyons s'enfoncer dans les trajets inguinaux, couvrir les organes enfermés dans le bassin, et se replier au fond de cette cavité pour se continuer soit avec le péritoine de la région sous-lombaire, soit avec celui des parois latérales de l'abdomen.

La séreuse tapisse le cul-de-sac antérieur de la vessie, et offre à ce niveau trois liga-

(*) 1, foie; 2, estomac; 3, intestin grêle; 4, origine du colon flottant; 5, rectum; 6, vagin et utérus; 7, vessie; 8, aorte postérieure; 9, rein droit; 10, diaphragme; 11, veine cave postérieure; 12, paroi abdominale inférieure. Pp, Pp, péritoine pariétal; Pv, Pv, péritoine viscéral; L, ligament hépatogastrique; M, mésentère; Ge, grand épiploon.

ments. Le *ligament moyen*, falciforme, part de la grosse extrémité de la vessie, s'attache sur le bord antérieur du pubis, et se perd insensiblement sur la paroi abdominale inférieure; on croit voir à son bord libre un petit cordon fibreux que l'on regarde comme les restes de l'ouraqué. Les *deux ligaments latéraux*, plus développés, s'étendent de l'entrée du bassin au cul-de-sac vésical; ils portent manifestement à leur bord libre les artères ombilicales oblitérées.

Chez le mâle, le péritoine se prolonge de la face supérieure de la vessie, sur les renflements des canaux déférents, entre lesquels il jette un repli transversal, sur l'extrémité antérieure des vésicules séminales, puis il se réfléchit autour du rectum.

Chez la femelle, il se porte de la vessie sur la portion terminale du vagin, sur l'utérus, sur les cornes de cet organe, où il forme trois replis appelés *ligaments larges*, *ligaments de l'ovaire*, *ligament rond*, puis il redescend sur la face supérieure du vagin, et de là enveloppe le rectum autour duquel il se replie d'arrière en avant.

D'après cela, on voit que la terminaison du tube digestif, et la partie des organes génito-urinaires situés tout à fait dans l'arrière-fond du bassin, sont placés en dehors de la séreuse péritonéale.

STRUCTURE. — Comme toutes les membranes séreuses, le péritoine est formé par une membrane de tissu conjonctif riche en fibres élastiques, recouverte à sa face libre par un épithélium pavimenteux simple. On trouve beaucoup de *vaisseaux sanguins* dans les parties profondes du péritoine. Les *lymphatiques* sont abondants dans le feuillet viscéral. Les *nerfs* proviennent du diaphragmatique, des rameaux lombaires, intercostaux et du grand sympathique.

CARACTÈRES DIFFÉRENTIELS DE LA CAVITÉ ABDOMINALE DANS LES ANIMAUX AUTRES QUE LES SOLIPÈDES.

On remarquera que dans les CARNASSIERS la cavité abdominale est très-étroite, et qu'elle est, au contraire, très-vaste dans les animaux RUMINANTS; sa capacité est, du reste, en rapport avec le volume des viscères qu'elle contient.

La disposition générale du péritoine varie peu dans les diverses espèces; on n'observe quelques différences importantes que dans le grand épiploon. Chez le **Bœuf**, le **Mouton** et la **Chèvre**, le grand épiploon se détache du milieu de la face inférieure de la paase, enveloppe le sac droit de cet estomac; la caillette se fixe ensuite sur la grande courbure de ce dernier réservoir, et se continue en haut avec le mésentère. Chez le **Chien** et le **Porc**, ce repli descend en avant de la masse intestinale jusqu'au près du bassin, puis remonte en s'accolant à lui-même pour se déployer ensuite sur le côlon; dans la partie moyenne du grand épiploon, il y a donc quatre feuillets adossés les uns aux autres.

COMPARAISON DE LA CAVITÉ ABDOMINALE DE L'HOMME AVEC CELLE DES ANIMAUX.

La cavité abdominale de l'homme est allongée de haut en bas et possède un arrière-fond qui occupe l'entrée du bassin. Il n'y a rien de bien particulier à signaler dans sa disposition; les différences sont liées à la forme extérieure du corps. Le péritoine est tendu sur ses parois, à peu près comme chez les Carnassiers; le grand épiploon constitué par quatre feuillets recouvre comme un tablier la masse des intestins; entre ses deux lames existe l'*arrière-cavité des épiploons*, virtuelle chez l'adulte.

DE L'ESTOMAC.

L'estomac est un sac membraneux, compris entre l'œsophage et l'intestin et dans lequel commencent les phénomènes essentiels de la digestion.

1° De l'estomac chez les solipèdes (fig. 160, 161, 162, 163).

Préparation. — Pour étudier l'organe dans ses rapports, il suffit d'ouvrir l'abdomen et d'enlever la masse intestinale, en procédant de la manière suivante : l'animal sera placé en première position, et très-légèrement incliné sur le côté gauche ; on pratiquera une incision cruciale sur la paroi abdominale inférieure, ou mieux on enlèvera tout à fait cette paroi au moyen d'une incision circulaire, en ayant soin de ne point blesser quelques parties d'intestin ; la masse entière des viscères sera ensuite tirée hors de la cavité abdominale, et amenée sur la table qui supporte le sujet ; on ne devra point laisser cette masse s'échapper jusqu'à terre, sous peine de s'exposer à des tiraillements et à des déchirures, soit dans l'intestin lui-même, soit dans les parties qu'on désire conserver intactes dans l'abdomen ; ensuite on incisera le colon flottant à son point d'union avec le rectum, et le duodénum à son passage derrière l'artère grande mésentérique ; la base du cæcum sera alors détachée de la paroi sous-houbaire, par la rupture du tissu conjonctif qui maintient cet organe appliqué sur le rein droit et le pancréas ; et l'on rompra de même le tissu semblable qui existe entre cette dernière glande et l'extrémité terminale de la quatrième portion du colon replié ; il ne restera plus, à ce moment qu'à couper l'attache des liens mésentériques à la région sous-houbaire, avec les vaisseaux contenus entre les lames de ces ligaments ; la masse intestinale est alors définitivement expulsée de la cavité de l'abdomen, et l'on a mis à découvert et à même de subir une préparation convenable, non-seulement l'estomac, mais encore la rate, le foie, le pancréas, les reins, les uretères, etc.

Il ne nous reste plus qu'à faire connaître le procédé qu'on doit mettre en usage pour retourner l'estomac, soit pour étudier la surface intérieure de ce viscère, soit pour disséquer le plan charnu profond. Nous recommanderons d'abord d'exciser l'estomac, en laissant au moins 1 décimètre de l'œsophage et 2 décimètres du duodénum. On procédera ensuite au lavage de l'intérieur de l'organe, lavage qui peut être exécuté de plusieurs manières. Voici la plus simple : on introduit une certaine quantité d'eau dans l'estomac, en fixant le duodénum au robinet d'une fontaine ; puis avec la main droite, on malaxe l'estomac, pendant que la main gauche serre le duodénum pour empêcher la sortie du liquide. Les substances alimentaires contenues dans le viscère se mêlent alors au liquide, et peuvent être expulsées par le duodénum à l'aide d'une pression exercée sur l'estomac ; répétée quatre à cinq fois, cette opération nettoie parfaitement la surface intérieure de l'organe. Pour rendre externe cette surface intérieure, il suffit d'introduire par le duodénum une anse de fil de fer qu'on fait sortir ensuite par l'œsophage ; un fil ciré, très-résistant, est passé dans l'anse, et puis solidement fixé autour de l'œsophage ; en tirant sur le fil de fer, on amène celui-ci vers le pylore, qu'on parvient, au moyen de tractions ménagées, à dilater assez pour permettre le passage du cardia et l'inversion complète de l'estomac. L'insufflation rend à cet organe sa forme et sa disposition normales, avec cette différence que la membrane muqueuse est extérieure, et la séreuse intérieure. Enfin, pour rendre plus évidents les plans charnus de l'estomac, il est bon de plonger ce viscère dans l'eau bouillante et de l'y laisser quelques minutes, après lesquelles on le projette dans l'eau froide. Si l'on veut étudier le plan charnu externe et le plan moyen, on insuffle l'estomac et on le débarrasse de la membrane séreuse qui le recouvre ; on enlève cette membrane par lambeau à l'aide du doigt ou de pincés ; si l'on veut montrer le plan profond, on enlève la muqueuse, à l'aide des pincés et du scalpel, sur un estomac préalablement retourné.

Situation. — L'estomac, encore appelé *ventricule*, est situé dans la région diaphragmatique de l'abdomen, où il affecte une direction transversale au plan médian du corps.

Dimensions. — Sa capacité moyenne, sur un cheval de taille ordinaire, est de 14 à 15 litres. On comprend qu'elle varie dans de grandes proportions suivant le volume des animaux, leur race et la nature de leur alimentation. Pour ces dernières raisons, elle est relativement plus considérable chez les chevaux de races communes et de même chez l'âne et le mulet. Débarrassé des matières alimentaires, son poids moyen est de 1^k,875.

Forme. — Allongé d'un côté à l'autre, incurvé sur lui-même, souvent étranglé

dans sa partie moyenne, et légèrement déprimé d'avant en arrière, ce réservoir offre à étudier, dans sa conformation extérieure : 1° *deux faces*, l'une *antérieure*, l'autre *postérieure*, arrondies et lisses ; 2° une *grande courbure* ou *convexe* formant le bord inférieur de l'organe, et donnant attache, dans toute son étendue, au grand épiploon, repli membraneux sur lequel nous reviendrons comme une dépendance de la membrane séreuse ; 3° une *petite courbure* ou *concave*, présentant l'insertion du canal œsophagien, et s'unissant, à droite de ce canal, avec le foie, au moyen du frein que nous ferons connaître sous le nom de ligament hépato-gastrique ; 4° une *extrémité gauche*, renflée en forme de grosse tubérosité conique, et constituant le *cul-de-sac gauche* de l'estomac ; 5° une *extrémité droite*, plus étroite, recourbée en haut, et continue avec le duodénum, dont la sépare un rétrécissement très-prononcé ; on la nomme le *cul-de-sac droit* de l'estomac.

Rapports. — Étudié dans ses connexions avec les organes environnants, l'estomac

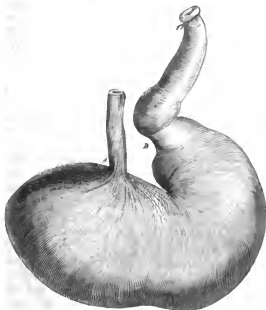

FIG. 160. — Estomac du cheval (*).

se montre en rapport : par sa face antérieure, avec le diaphragme et le foie ; par sa face postérieure, avec la courbure diaphragmatique du côlon. Son bord inférieur, longé à gauche par la rate, qui lui est suspendue au moyen du grand épiploon, se trouve séparé de la paroi abdominale inférieure par les grosses courbures antérieures du côlon ; il est plus ou moins rapproché de cette paroi, suivant son état de plénitude. L'extrémité gauche, suspendue à la région sous-lombaire à l'aide d'un très-court ligament séreux, dépendance du grand épiploon, répond à la base de la rate, à l'extrémité gauche du pancréas, et moins directement au bord antérieur du rein gauche.

(*) A, extrémité cardiaque de l'œsophage ; B, anneau pylorique.

L'extrémité droite, plus basse que la gauche, touche le lobe droit du foie et les courbures intestinales sus-indiquées.

Intérieur. — Quand on ouvre un estomac pour en étudier l'intérieur, on est frappé tout d'abord par la différence d'aspect que présente la membrane interne de ce réservoir, suivant qu'on examine cette membrane à gauche ou à droite. Du côté gauche, elle a tous les caractères de la muqueuse œsophagienne, c'est-à-dire qu'elle est blanchâtre, sèche, résistante même, et recouverte d'une épaisse couche d'épithélium. À droite, elle devient épaisse, ridée, spongieuse, très-vasculaire, très-folliculeuse, prend une teinte rouge brunâtre, rendue marbrée par des taches beaucoup plus foncées, perd de sa consistance, et ne paraît plus revêtue que d'une très-légère pellicule épithéliale. Ce n'est point par une transition insensible que la muqueuse stomacale se partage ainsi en deux portions; le changement de propriétés qui établit cette distinction s'opère brusquement, et la séparation des deux muqueuses est indiquée par une crête saillante plus ou moins sinuose et très-nettement dessinée. Cette crête divise donc l'estomac en deux compartiments, division déjà indiquée à l'extérieur par la dépression circulaire qui existe chez la plupart des sujets. Le *compartiment ou sac gauche* est considéré comme une sorte d'évasement de l'œsophage. Le *sac droit* constitue le véritable estomac des Solipèdes; c'est à lui seul qu'est dévolue la fonction sécrétoire qui élabore le suc gastrique, agent essentiel de la digestion stomacale.

L'intérieur de l'estomac (fig. 161) offre à étudier deux ouvertures, le *cardia* et le *pylore*. Le *cardia*, ou l'ouverture œsophagienne, est percé sur la petite courbure dans le



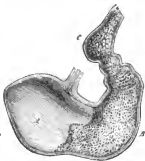

FIG. 161. — Vue intérieure de l'estomac du cheval (*).

sac gauche de l'estomac. Sa disposition a donné lieu à de nombreuses discussions, car c'est généralement dans cette disposition qu'on a cherché la cause de l'extrême difficulté du vomissement chez les Solipèdes. Tantôt on a décrit une valvule semi-lunaire ou une valvule spiroïde, s'opposant au trajet rétrograde des aliments; tantôt on a fait connaître une insertion oblique du canal œsophagien, rappelant celle des urètres dans la vessie, et mettant obstacle, par un mécanisme analogue, au retour des aliments dans l'œsophage : erreur des deux côtés. Quand on observe attentivement la manière dont l'œsophage se comporte à sa terminaison, on le voit s'infléchir en bas, après avoir

traversé le pilier droit du diaphragme, et s'insérer sur la petite courbure de l'estomac à peu près perpendiculairement. En s'abouchant avec ce viscère, l'œsophage ne s'évase point en infundibulum, comme il fait chez les autres animaux; au contraire, son calibre est à ce point plus étroit que partout ailleurs. Aussi son orifice stomacal ou le *cardia*, complètement obstrué par les plis de la membrane muqueuse, n'occupe-t-il qu'une quantité infiniment petite de la surface interne de l'estomac.

Quant au *pylore*, il représente une large ouverture percée au fond du sac droit, et garnie d'un bourrelet circulaire, ouverture qui est susceptible de se boucher complètement, sous l'action d'un sphincter énergique qui l'entoure.

STRUCTURE. — Les parois de l'estomac sont formées par trois membranes : une *externe, séreuse*, une *moienne, charnue*; une *interne, muqueuse*.

(*) A, sac gauche; B, sac droit; C, repliement longitudinal.

1° *Membrane séreuse.* — Cette membrane, dépendance du péritoine, adhère intimement à la tunique charnue, excepté vers les courbures de l'organe. Au niveau de la petite courbure, on la trouve constamment doublée par une expansion de tissu élastique, qui semble avoir pour usage de maintenir les deux extrémités de l'estomac rapprochées l'une de l'autre; car, lorsqu'elle est détruite, la petite courbure s'allonge considérablement. Tout le long de la grande courbure existe un espace triangulaire comblé par du tissu conjonctif, espace qui disparaît plus ou moins complètement lors de l'augmentation du réservoir.

Elle offre trois replis qui se détachent de l'estomac pour se porter sur les parties voisines, replis formés d'après le procédé indiqué dans la description générale du péritoine. Ces replis constituent le *ligament cardiaque*, le *ligament* ou *épiploon hépato-gastrique* et le *grand épiploon*.

Le *ligament cardiaque* est un court manchon séreux, développé autour de l'extrémité terminale de l'œsophage, et renforcé par des fibres de tissu fibreux jaune. Il attache l'estomac à la face postérieure du diaphragme, et se continue de côté avec les deux autres replis que nous allons décrire.

Le *ligament hépato-gastrique* est une lame formée de deux feuillets, partant de la petite courbure de l'estomac pour s'insérer dans la scissure postérieure du foie. Il se prolonge en arrière et à droite le long du duodénum, où il constitue un frein séreux particulier, qui sera étudié en même temps que l'intestin grêle.

Le *grand épiploon* ou *épiploon gastro-colique* se détache de toute l'étendue de la grande courbure, depuis le cardia jusqu'au pylore, qu'il dépasse même pour se prolonger sur le duodénum. La portion qui règne autour du cul-de-sac gauche est excessivement courte, et se porte sur la paroi sous-lombaire de l'abdomen, à laquelle elle fixe l'estomac. Dans le reste de son étendue, cet épiploon offre un grand développement, et nage librement dans la cavité abdominale, parmi les circonvolutions intestinales. Le bord opposé à l'estomac s'attache sur la portion terminale du colon replié et sur l'origine du colon flottant (pour plus de détails, voyez la description du péritoine).

Ces trois ligaments constituent les moyens de fixité de l'estomac dans la cavité abdominale, outre l'œsophage et le duodénum qui sont en continuité avec lui.

2° *Membrane musculeuse.* — Cette tunique, comprise entre la séreuse et la muqueuse, est doublée en dedans d'une lame de tissu cellulaire condensé, qui lui adhère fortement, et qu'on regarde comme la *membrane fibreuse* de l'estomac. La dissection montre cette tunique charnue composée de trois plans superposés.

Le *plan superficiel* enveloppe tout le sac droit. Les fibres qui le constituent sont, pour la plupart, jetées en anses autour du cul-de-sac gauche, et leurs extrémités se perdent sur les faces de l'organe. Quelques-unes remontent assez loin sur la grande courbure, à la surface du sac droit. D'autres se continuent évidemment avec les fibres superficielles de l'œsophage (fig. 162, 1, A).

Le *plan moyen* (fig. 162, 1, B) est formé de fibres circulaires répandues sur tout l'organe. Dans le sac droit, elles sont placées immédiatement sous la membrane séreuse; dans le sac gauche, on les voit passer sous les fibres du plan superficiel, et finir par se confondre avec celles-ci, au point qu'il est impossible de les en distinguer vers la tubérosité formée par l'extrémité gauche. Ces fibres, en s'accumulant autour du pylore, constituent le sphincter qui enveloppe cet orifice.

Le *plan profond* (fig. 162, 2, A), spécial comme le premier au sac gauche, ne s'étudie bien que sur un estomac retourné et débarrassé de sa muqueuse. Beaucoup plus épais que le plan superficiel, il offre avec lui, dans sa disposition générale, de

grandes analogies. Ainsi, ses faisceaux représentent des anses qui embrassent le cul-de-sac gauche pour se perdre, par leurs extrémités, sur les faces de l'organe, où l'on en voit quelques-uns se continuer avec les fibres circulaires. Les anses les plus rapprochées de l'œsophage embrassent l'ouverture stomacale de ce conduit, comme dans une véritable cravate. Il est à remarquer que les fibres de ce plan profond se croisent avec celles du plan superficiel; car celles-là vont du sac gauche au sac droit en s'inclinant par en bas vers la grande courbure, tandis que celles-ci se dirigent à droite et légèrement par en haut.

Il résulte de cette disposition, comme l'indique un simple coup d'œil jeté sur la figure 162 : 1° que le sac droit ne renferme dans ses parois qu'un seul plan charnu ;

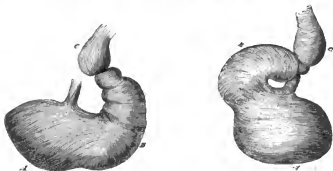

FIG. 162.

N° 1. — Fibres charnues de l'estomac (couches externe et moyenne) (*).

N° 2. — Fibres charnues de l'estomac (couches profonde et moyenne mises à nu par l'entèvement de la membrane muqueuse sur un estomac retourné) (**).

2° qu'il en existe trois au contraire dans le sac gauche, lesquels concourent tous à chasser dans le compartiment droit, ou le véritable estomac, les aliments qui s'accumulent dans le compartiment gauche, ou le réservoir œsophagien.

3° *Membrane muqueuse.* — Indépendamment des caractères généraux que nous avons vus, dans l'étude de la cavité intérieure de l'estomac, nous ajouterons que la muqueuse gastrique est unie à la tunique précédente par une expansion de tissu conjonctif, qu'elle est assez faiblement adhérente dans toute l'étendue du sac droit, surtout vers la grande courbure où elle offre certainement sa plus grande épaisseur; sans plis ni rides dans le sac gauche, elle en présente toujours dans le sac droit, même lorsque l'estomac est insufflé.

A la surface de cette muqueuse, on voit des orifices microscopiques qui répondent aux canaux excréteurs des glandules, rares dans le sac gauche et extrêmement nombreux au contraire dans le sac droit. Dans cette région, les orifices dont nous parlons sont séparés les uns des autres par de petits ponts muqueux qui simulent des papilles; mais celles-ci ne se rencontrent que tout à fait au voisinage du pylore.

Il entre dans la structure de la muqueuse de l'estomac une *couche épithéliale*, et un *chorion* dans lequel on distingue une *couche glanduleuse* et une *couche musculaire*.

(*) A, fibres de la couche externe enveloppant le sac gauche; B, fibres du plan moyen dans le sac droit.

(**) A, fibres du plan profond enveloppant le sac gauche; B, fibres du plan moyen formant à elles seules la membrane charnue du sac droit.

L'épithélium est stratifié et pavimenteux dans le compartiment gauche, simple et cylindrique dans le sac droit où il revêt les petits ponts muqueux qui séparent les glandules et s'enfonce plus ou moins à l'intérieur de celles-ci.

À gauche, on trouve bien quelques organes glandulaires analogues à ceux de l'œsophage, mais la véritable *couche glanduleuse* n'appartient qu'à la portion droite de l'estomac. Là, existe une infinité de glandes en tubes rangées parallèlement les unes aux autres et réunies par une petite quantité d'un tissu conjonctif délicat, très-riche en noyaux. Elles sécrètent le suc gastrique ou fournissent le mucus qui recouvre la surface de l'épithélium; ce qui les fait distinguer en *glandes à pepsine* et en *glandes à mucus*; les premières sont beaucoup plus nombreuses que les secondes.

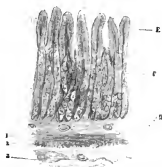

FIG. 163. — Section verticale de la muqueuse du sac droit de l'estomac (*).



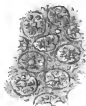

FIG. 164. — Section horizontale de la muqueuse gastrique (sac droit) (**).

Elles se composent d'un tube simple et droit à son origine (tube excréteur) qui se divise souvent en deux ou plusieurs tubes flexueux et terminés en cul-de-sac (tubes sécréteurs). L'épithélium n'est pas le même dans ces deux espèces de glandes; les glandes muqueuses (fig. 163) possèdent un épithélium cylindrique dans toute leur étendue; les glandes à pepsine (fig. 164) sont tapissées par un épithélium cylindrique à leur origine, mais les tubes sécréteurs sont remplis par des cellules rondes à pepsine.

La *couche musculieuse* est presque immédiatement placée au-dessous de la couche glanduleuse; elle renferme deux plans de fibres entrecroisées. Enfin, la membrane conjonctive du chorion, épaisse et lâche, renferme des vaisseaux et relie la muqueuse à la tunique charnue de l'estomac.

4° *Vaisseaux et nerfs.* — L'estomac reçoit ses artères des deux branches de la gastrique, de la splénique et de son prolongement terminal, l'*épiploïque gauche*, de la pylorique et de l'*épiploïque droite*. Les principales ramifications artérielles rampent entre la muqueuse et la tunique charnue, puis elles fournissent deux réseaux capillaires dans la couche glanduleuse, l'un profond, qui entoure les tubes sécréteurs, l'autre superficiel, placé entre les orifices d'excrétion. Le sang est transporté hors de l'organe par les branches veineuses satellites des artères, et amené dans le tronc de la

(*) E, épithélium cylindrique; C, couche glanduleuse; D, chorion de la muqueuse. — 1, fibres longitudinales de la couche musculieuse; 2, fibres circulaires de cette même couche; B, vaisseaux.

(**) Les glandes à pepsine sont coupées en travers. On voit leur lumière, leur épithélium et le tissu conjonctif interglandulaire.

veine porte. Les *lymphatiques* forment un réseau sous-séreux et deux réseaux profonds, à la base de la couche glanduleuse et dans la membrane fibreuse. Ils se rendent dans de petits ganglions situés le long des courbures, et de là au réservoir de Pecquet. Les *nerfs* proviennent des pneumogastriques et du plexus solaire, accompagnent les vaisseaux, présentent des ganglions microscopiques sur leur trajet, et se terminent d'une manière encore inconnue.

FONCTIONS. — C'est dans l'estomac que commencent les transformations qui rendent les matières alimentaires susceptibles d'être assimilées. Les aliments rencontrent là le suc gastrique, sous l'action duquel leurs principaux éléments, mais surtout les substances albuminoïdes, deviennent solubles et absorbables, après avoir éprouvé quelques mutations isomériques.

CARACTÈRES DIFFÉRENTIELS DE L'ESTOMAC DANS LES ANIMAUX AUTRES QUE LES SOLIPÈDES.

L'estomac est un organe qui présente de grandes différences quand on l'examine chez les divers animaux domestiques. Dans l'étude de ces différences, nous procéderons du simple au compliqué.

1° De l'estomac du lapin.

Nous citons l'estomac du **Lapin** immédiatement après celui des Solipèdes, à cause de l'exacte ressemblance qui existe entre ces deux organes. Comme celui-ci, le premier se divise en deux sacs, l'un gauche et l'autre droit, et présente l'insertion de l'œsophage sur le milieu de la petite courbure, en sorte que cet estomac offre une grosse tubérosité en cul-de-sac à gauche du cardia. Le sac droit est peut-être plus allongé, plus étroit et plus recourbé dans le cheval. La capacité totale de l'organe est de 4 à 5 décilitres.

2° De l'estomac du porc.

Chez le **Porc**, l'estomac est simple comme dans les précédents animaux. Mais il est moins incurvé sur lui-même, et le cardia est plus rapproché de l'extrémité gauche; de plus, cette extrémité porte un petit renflement conique qu'on a comparé à un capuchon recourbé en arrière. L'œsophage s'ouvre dans l'estomac par un large infundibulum, et la membrane muqueuse de ce conduit se prolonge sur la surface stomacale dans un rayon de 5 à 7 centimètres autour du cardia. On retrouve donc encore ici la trace de la division en deux sacs, commune aux Solipèdes et à presque tous les Rongeurs.

La capacité de l'estomac du Porc est, en moyenne, de 7 à 8 litres.

3° De l'estomac des carnassiers (fig. 165).

Dans le **Chien** et le **Chat**, le ventricule est très-peu courbé, et offre la forme d'une poire dont la petite extrémité répondrait au pylore. Le cardia, dilaté en entonnoir, est plus rapproché de l'extrémité gauche de l'organe que chez tous les autres animaux. La muqueuse œsophagienne s'arrête au pourtour de cet orifice. Aussi l'estomac simple des Carnassiers ne forme-t-il qu'un sac unique, dont la muqueuse intérieure présente, dans toutes ses parties, la même organisation que la membrane du

sac druit des **Solipèdes**. Cette muqueuse est remarquable par les plis onduleux et réguliers qu'elle forme quand l'estomac est vide d'aliments.

Rien de plus variable que la capacité de l'estomac du Chien, à cause des différences énormes qu'on remarque dans la taille de cet animal, suivant les races. M. Colin l'a trouvée en minimum de 6 décilitres, et en maximum de 8 litres; il regarde la moyenne comme étant de 3 litres environ. Dans le Chat, cette moyenne est de 30 à 32 centilitres environ.

A° Des estomacs des ruminants.

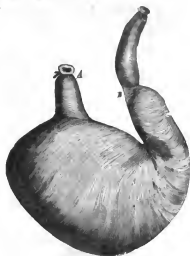

FIG. 165. — Estomac du chien (*).

Les animaux dont nous avons à nous occuper maintenant se distinguent des autres par la faculté qu'ils possèdent d'avaler une première fois leurs aliments, après les avoir grossièrement mâchés, et de les faire revenir dans la bouche pour les soumettre à une seconde mastication, suivie d'une déglutition définitive. L'appareil stomacal, admirablement disposé pour cette finalité physiologique, se distingue par son énorme développement et sa division en quatre poches séparées, qu'on regarde comme autant d'estomacs.

Ces estomacs représentent une masse considérable qui remplit la plus grande partie de la cavité abdominale, et dont la capacité moyenne n'est pas moindre de 250 litres! L'un d'eux, le *rumen*, constitue les 9/10^{es} de la masse totale; c'est lui qui porte l'insertion de l'œsophage. Les trois autres, c'est-à-dire le *réseau*, le *feuillet* et la *caillotte*, forment une courte chaîne, continue avec la partie gauche et antérieure du rumen. La caillotte seule doit être considérée comme un véritable estomac, analogue à celui du chien ou au sac droit du ventricule des Solipèdes. Les trois autres compartiments ne représentent, à l'instar du sac gauche de ces derniers animaux, que des renflements œsophagiens.

La description que nous allons donner de chacun des estomacs s'appliquera particulièrement au **Bœuf**. Nous aurons soin de signaler, quand il y aura lieu, les particularités spéciales au **Mouton**, à la **Chèvre** et au **Bromdaire**.

RUMEN (fig. 166). — Ce réservoir, vulgairement la *panse*, occupe à lui seul les trois quarts de la cavité abdominale, dans laquelle il affecte une direction inclinée de haut en bas et de gauche à droite.

Conformation extérieure. — Allongé d'avant en arrière et déprimé de dessus en dessous, il offre à étudier : 1° une *face inférieure* et une *face supérieure*, presque planes, lisses, et divisées en deux régions latérales par des traces de scissures sensibles seulement aux extrémités de l'organe; 2° un *bord gauche* et un *bord droit* lisses, épais et arrondis; 3° une *extrémité postérieure*, divisée par une échancrure profonde en deux lobes, décrits par Chabert sous le nom de *vessies coniques*;

(*) A, œsophage; B, pylore.

h^e une *extrémité antérieure*, où l'on retrouve une disposition analogue, cachée, à première vue, par la présence des estomacs surajoutés au rumen ; ainsi cette extrémité antérieure est également divisée, par une échancrure pratiquée à droite, en deux culs-de-sac inégaux, sur lesquels nous allons revenir dans un moment.

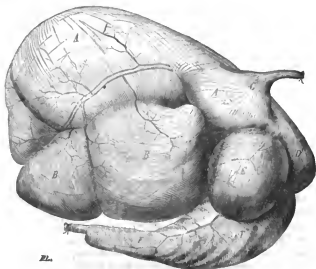

FIG. 166. — Estomac de bœuf vu par la face droite et supérieure, la caillotte étant abaissée (*).

On remarquera que ces deux échancrures, prolongées sur les faces par les traces de sillons qui partagent ces deux faces en deux régions latérales, divisent le rumen en deux sacs, l'un *droit* et l'autre *gauche*, division qu'on verra plus manifeste encore à l'intérieur du viscère. — Le *sac droit*, le plus court, est enveloppé en grande partie par une toile séreuse qui constitue le grand épiploon. — Le *sac gauche* dépasse le premier par ses deux extrémités, excepté chez le Mouton et la Chèvre, qui présentent leur vessie conique droite plus prolongée que la gauche. L'extrémité antérieure de ce sac gauche se renverse sur le lobe correspondant du sac droit ; elle reçoit en haut l'insertion de l'œsophage, et se continue tout à fait en avant avec le réseau.

Rapports. — La forme extérieure du rumen étant ainsi déterminée, l'étude des connexions de l'organe devient facile. — Par sa surface supérieure, il est en rapport avec la masse des intestins ; sa face opposée repose sur la paroi abdominale inférieure. — Son bord gauche, qui supporte la rate, touche la partie la plus élevée du flanc et la région sous-lombaire, à laquelle ce bord adhère par du tissu cellulaire, aux environs du tronc cœliaque et de l'artère grande mésentérique ; le droit, longé par la caillotte, répond à la partie la plus déclive de l'hypochondre et du flanc droits, ainsi qu'aux circonvolutions intestinales. — L'extrémité antérieure, bornée par le réseau et le feuillet, s'avance jusque auprès du diaphragme ; la postérieure occupe l'entrée de la cavité pelvienne, où elle se met en contact plus ou moins direct avec les organes génito-urinaires contenus dans cette cavité.

(*) A, rumen (hémisphère gauche) ; B, rumen (hémisphère droit) ; C, terminaison de l'œsophage ; D, réseau ; E, feuillet ; F, caillotte.

Dans la femelle pleine, l'utérus se prolonge en avant sur la face supérieure du viscère que nous décrivons.

Intérieur (fig. 167). On trouve à l'intérieur du rumen des cloisons incomplètes, qui répètent la division en deux sacs, déjà si marquée à l'extérieur. Ces cloisons, au nombre de deux, représentent de gros piliers charnus, qui répondent au fond des échancrures décrites aux extrémités du viscère. — Le *pilier antérieur* (fig. 167, G) envoie sur la paroi inférieure du rumen un fort prolongement qui se dirige en arrière et à gauche; il se continue sur la paroi supérieure par deux branches écartées à angle aigu. — Le *pilier postérieur* (fig. 167, H), plus volumineux que le précédent, pré-

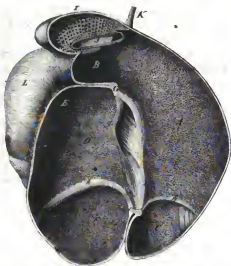

FIG. 167. — Intérieur des estomacs des ruminants (plan supérieur du rumen et du réseau avec la gouttière œsophagienne) (*).

sente trois branches à chacune de ses extrémités, une médiane et deux latérales. Les médianes se portent en avant sur la limite des deux sacs, qu'elles séparent l'un de l'autre; celle d'en haut rencontre la branche gauche correspondante du pilier antérieur. Les branches latérales divergent à droite et à gauche en décrivant une courbe, et en circonscrivant l'entrée des vessies coniques, qu'elles transforment en deux compartiments distincts de la partie moyenne des sacs du rumen; les inférieures marchent au-devant des supérieures, mais sans les joindre tout à fait.

La surface intérieure du rumen est hérissée d'une multitude de prolongements papillaires, dépendances de la membrane muqueuse. A droite et dans les culs-de-sac, ces papilles sont remarquables par leur nombre, leur énorme développement et leur forme en général foliacée. Du côté gauche, elles sont plus rares, surtout sur la paroi supérieure, et ne forment que de très-petits tubercules mamelonnés. Elles sont absentes sur les colonnes charnues. Cet appareil papillaire est encore plus développé chez

(*) A, sac gauche du rumen; B, extrémité antérieure de ce sac renversée sur le sac droit; C, extrémité postérieure du même, ou vessie conique gauche; D, sac droit; E, son extrémité antérieure; F, la postérieure, ou vessie conique droite; G, coupe du pilier antérieur du rumen; H, ses deux branches supérieures; H, pilier postérieur du même; I, ses trois branches inférieures; J, cellules du réseau; J, gouttière œsophagienne; K, œsophage; L, caillotte.

certain ruminants sauvages : rien ne peut donner une idée de la richesse qu'il présente dans l'estomac des gazelles.

L'intérieur du rumen présente à étudier deux ouvertures, situées à l'extrémité antérieure du sac gauche : l'une est l'orifice œsophagien, percé dans la paroi supérieure, dilaté en infundibulum, et prolongé sur la petite courbure du réseau par une gouttière particulière qui sera décrite après ce dernier estomac ; l'autre, placée au-dessous, et comme en regard du précédent, traverse le fond du cul-de-sac d'avant en arrière, et fait communiquer la panse avec le réseau : c'est une très-vaste ouverture circonscrite en bas et sur les côtés par le bord libre d'une cloison ou valvule semi-lunaire qui résulte de l'adossement des parois du rumen avec celles du réseau.

Structure. — Comme tous les organes creux de l'abdomen, le rumen présente dans sa structure trois tuniques : une *séreuse*, une *charnue*, une *muqueuse*.

La *séreuse* enveloppe l'organe dans toute son étendue, excepté en haut, en avant et à gauche, vers le point qui touche la région sous-lombaire et les piliers du diaphragme, excepté encore dans le fond des échancrures qui séparent les culs-de-sac des extrémités. Cette membrane donne naissance, comme celle de l'estomac du cheval, à un vaste repli constituant le grand épiploon, dont la disposition, assez difficile à observer chez le bœuf, à cause du poids énorme de la masse gastrique, qui ne se laisse pas aisément déplacer, se saisit au contraire assez facilement dans les petits ruminants. On voit ce repli partir du milieu des faces de la panse et de la scissure intermédiaire aux deux vessies coniques, former une large enveloppe dans laquelle sont contenus le sac droit et la caillette, se fixer en passant sur la grande courbure de ce dernier réservoir, et se confondre supérieurement et en arrière avec le grand mésentère.

La *membrane charnue* est très-épaisse. C'est elle qui forme les colonnes intérieures du viscère. Ses fibres sont disposées en plusieurs couches, dont l'étude est assez simple et n'offre point de véritable intérêt. Nous citerons cependant une particularité qui mérite d'être signalée : dans les points où la membrane séreuse passe d'un cul-de-sac sur l'autre ou du rumen sur le réseau, elle est souvent accompagnée par des faisceaux charnus minces et larges, qui franchissent comme cette membrane les scissures intermédiaires, et représentent ainsi de véritables fibres communes ou unitives. Les fibres musculaires du rumen, présentent une striation transversale très-évidente ; c'est là un caractère physique très-rare dans le tissu musculaire de la vie organique.

La *membrane muqueuse* offre des particularités sur lesquelles nous allons dire quelques mots. Le *derme* est d'une grande épaisseur ; il renferme probablement quelques glandes, mais elles y sont extrêmement rares. La face libre est excessivement irrégulière, puisqu'elle porte l'appareil papillaire dont il a été parlé plus haut.

Les *papilles* du rumen sont foliacées, coniques ou fungiformes. Les papilles de la première espèce sont beaucoup plus nombreuses que celles des deux autres. Ces appendices ont tout à fait la forme d'une feuille ovale allongée ; leur sommet est large et arrondi ; leur base se rétrécit et paraît s'implanter sur le chorion. Sur une de leur face existe une petite côte qui part de la base pour se perdre sur la portion élargie ; elle rappelle la nervure principale des feuilles des végétaux ; sur la face opposée, en face de la nervure, on voit un léger sillon longitudinal.

Elles sont constituées par une lamelle de tissu conjonctif nucléaire revêtue d'une couche épithéliale. Celle-ci porte sur ses faces et ses extrémités de petits prolongements qui rappellent en petit sur la papille principale du rumen les papilles secondaires que nous avons décrites à propos de la muqueuse linguale.

Au centre de la papille, on trouve un ou deux vaisseaux artériels principaux qui

proviennent du réseau vasculaire du derme. Ces vaisseaux se dirigent vers le sommet en décrivant quelques légères flexuosités, puis se divisent en plusieurs ramuscules suivis de vaisseaux veineux qui descendent le long des faces de la papille dans chacun des prolongements secondaires qu'elle fournit, ainsi qu'on le voit sur la figure 169.



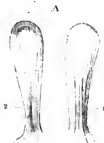

FIG. 168. — Papilles du rumen (*).



FIG. 169. — Coupe transversale de la papille, faite dans sa moitié supérieure, vue à un faible grossissement (**).

Quant aux papilles coniques et fungiformes, assez peu nombreuses dans le sac gauche, elles ressemblent aux papilles de même nom dont nous avons parlé à l'article *LANGUE*; il est donc inutile de les décrire longuement.

L'*épithélium* de la muqueuse du rumen est remarquable par sa force et la cohésion de ses éléments; il appartient à la catégorie des épithéliums stratifiés pavimenteux. Il forme une gaine à chaque papille, et recouvre le derme dans les espaces interpapillaires.

On trouve souvent, à l'ouverture du rumen d'un animal fraîchement tué, de larges plaques exfoliées à la surface de cette couche, ce qui indique assez l'activité de la sécrétion de l'épithélium gastrique et la rapidité de son renouvellement.

RÉSEAU (fig. 166, 167, 171). — *Situation, forme, rapports.* — Vulgairement appelé *bonnet*, cet estomac, le plus petit de tous, est allongé d'un côté à l'autre, légèrement incurvé sur lui-même, et placé transversalement entre la face postérieure du diaphragme d'une part, l'extrémité antérieure du sac gauche du rumen d'autre part, extrémité dont il semble n'être à l'extérieur qu'un prolongement ou qu'un diverticulum.

Il a *deux faces, deux courbures et deux extrémités.* — La *face antérieure* adhère au centre aponévrotique du diaphragme par du tissu conjonctif. — La *face postérieure* est accolée à l'extrémité antérieure du rumen. — La *grande courbure, courbure inférieure ou convexe*, occupe la région sus-sternale. — La *petite courbure, courbure supérieure ou concave* répond en partie à la petite courbure du feuillet. — L'*extrémité gauche* n'est séparée du rumen que par une scissure dans laquelle rampe

(*) 1, face de la papille présentant la nervure médiane; 2, face opposée, avec sillon longitudinal.

(**) 1, derme de la papille; 1, 1', ses prolongements secondaires; 2, épithélium; 3, coupe de la nervure médiane; 4, sillon longitudinal; 5, vaisseaux principaux centraux; 5, 5', vaisseaux veineux descendant le long des faces de la papille.

l'artère inférieure du réseau. — L'extrémité droite forme un cul-de-sac globuleux en rapport avec la base de la caillette.

Intérieur (fig. 167, 170, 171). — La surface intérieure du réseau est divisée, par des lames de la membrane muqueuse, en cellules polyédriques d'un fort joli aspect. — Ces cellules, qui rappellent celles des ruches d'abeilles par leur disposition régulière, sont surtout larges et profondes dans le cul-de-sac; elles deviennent de plus en plus petites en se rapprochant de la courbure supérieure. L'intérieur de ces cellules est lui-même divisé en loges de moins en moins spacieuses, incluses les unes dans les autres par des cloisons secondaires successivement décroissantes.

FIG. 170. — Cellules du réseau du bœuf, ouvertes par un de leurs bords (*).

Les cloisons principales des cellules présentent, à leur bord libre, une série de prolongements coniques à sommet rude et corné; sur leurs faces, elles sont hérissées de petites papilles mamelonnées ou pointues.

Les cloisons secondaires offrent aussi de semblables prolongements; il est même à noter que ceux du bord libre des cloisons secondaires sont plus développés que sur les cloisons principales. Enfin, du fond des cellules s'élèvent une foule de longues papilles coniques, très-pointues, rappelant des stalagmites par leur disposition.

Il est à remarquer que les corps étrangers avalés si fréquemment par l'animal s'arrêtent d'habitude dans le réseau. Aussi trouve-t-on au fond des cellules que nous venons de décrire, soit de petites pierres, soit des aiguilles ou des épingles, souvent fichées dans les cloisons intermédiaires, soit encore des clous, des morceaux de fer, etc.

L'intérieur du réseau communique avec le sac gauche du rumen par l'ouverture que nous avons déjà décrite (fig. 171, O), et avec le feuillet, au moyen, d'un orifice



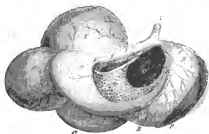

FIG. 171. — Vue antérieure des estomacs du bœuf (la paroi antérieure du réseau a été enlevée pour montrer la gouttière œsophagienne) (**).

particulier placé vers le milieu de la petite courbure, un peu plus à droite qu'à gauche cependant (fig. 171, V). Cet orifice, huit à dix fois plus petit que le précédent, se trouve relié à l'infundibulum du cardia par une remarquable gouttière, dite œsophagienne.

(*) 1,1,1, cloisons principales; 2,2,2, cloisons secondaires. Entre celles-ci, le fond des cellules hérissé de longues papilles coniques.

(**) A, œsophage; B, sac gauche du rumen; C, sac droit; D, intérieur du rumen; E, feuillet; F, caillette; X, gouttière œsophagienne; Y, sa lettre prolongée; Z, sa lettre antérieure; V, l'orifice qui fait communiquer le réseau avec le feuillet; R, rate; O, l'ouverture qui fait communiquer le rumen avec le réseau.

dont la description sera faite à part, cette gouttière n'appartenant point en propre au réseau.

Structure. — La *membrane séreuse* n'enveloppe point toute la face antérieure de l'organe, attendu que celle-ci adhère à la face postérieure du diaphragme. — La *tunique charnue* est beaucoup plus mince que celle de la panse et beaucoup plus fasciculée. Les fibres affectent toutes la même direction. — Le *derme* de la *membrane muqueuse* envoie un prolongement dans chacune des cloisons des alvéoles et dans chacune des papilles coniques que portent les cloisons ou le fond de ces alvéoles. L'*épithélium* stratifié pavimenteux offre une grande épaisseur ; sa couche cornée est très-développée au sommet des papilles.

GOUTTIÈRE ŒSOPHAGIENNE (fig. 167, 171). — Cette gouttière, ainsi appelée parce qu'elle semble continuer l'œsophage à l'intérieur même des estomacs, s'étend sur la petite courbure du réseau depuis le cardia jusqu'à l'entrée du feuillet. Elle a donc son origine dans le rumen ; mais elle appartient au bonnet par le reste de son étendue. Long de 15 à 20 centimètres, ce demi-canal se dirige de haut en bas et de gauche à droite, entre deux lèvres mobiles, fixées par leur bord adhérent sur la paroi supérieure du réseau. Ces deux lèvres sont renflées à leur bord libre, qui regarde à gauche et en bas. A leur origine, c'est-à-dire vers l'infundibulum œsophagien, elles sont minces et peu élevées ; mais elles deviennent épaisses et saillantes en arrivant près de l'orifice du feuillet, orifice qu'elles circonscrivent en se développant autour de lui, sans se rencontrer ni se confondre.

La muqueuse qui revêt ces deux lèvres est fortement ridée en dehors et sur le bord libre ; mais à l'intérieur même de la gouttière, cette membrane se montre avec les caractères de la muqueuse œsophagienne, c'est-à-dire qu'elle est lisse, blanchâtre et plissée longitudinalement ; elle offre, près de l'orifice du feuillet, quelques grosses papilles coniques.

Si l'on enlève cette membrane muqueuse pour étudier le tissu sous-jacent, on observe la disposition suivante : Au fond de la gouttière et dans l'espace compris entre ses deux lèvres, se remarquent des fibres charnues transversales qui appartiennent aux parois du réseau ou du rumen. Quant aux lèvres elles-mêmes, elles sont entièrement constituées par des faisceaux musculeux longitudinaux, abondants surtout vers le bord libre ; ces faisceaux se confondent avec les fibres propres des estomacs, vers les extrémités du canal, et se portent d'une lèvre dans l'autre, en formant des anses autour des orifices que ce canal met en communication.

Chez le **Dromadaire**, le réseau ne forme pas un compartiment distinct du rumen ; son existence n'est indiquée que par la présence de quelques cellules profondes, dans la partie antérieure de ce dernier estomac.

L'insertion de l'œsophage sur la panse est oblique de gauche à droite. La *gouttière œsophagienne* est limitée par deux lèvres inégales ; la postérieure est très-peu saillante, surtout dans son milieu.

FÉUILLET (fig. 166, 171). — Cet estomac est connu encore sous les noms de *mille-feuillet*, *livret* ou *psautier*. Chez le **Bœuf**, il est plus grand que le réseau, mais il est plus petit dans le **Mouton** et la **Chèvre**.

Situation, forme, rapports. — Situé au-dessus du cul-de-sac du réseau et de l'extrémité antérieure du sac droit du rumen, cet estomac, quand il est plein, présente la forme d'un ovoïde, légèrement incurvé en sens inverse du bonnet, et déprimé d'avant en arrière. Il a donc : une *face antérieure*, appliquée contre le diaphragme, auquel elle tient quelquefois par du tissu conjonctif ; une *face postérieure*, renversée sur la

compris entre ces prolongements est toujours rempli par des matières alimentaires très-atténuées, qui sont ordinairement imprégnées d'une fort petite quantité de liquide, souvent sèches, et quelquefois durcies en plaques compactes.

Structure. — La *couche séreuse*, dépendance du péritoine, n'offre rien de particulier; elle ne tapisse pas complètement la face antérieure.

La *tunique charnue*, fortement fasciculée ne présente pas une grande épaisseur. Elle

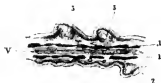

FIG. 173. — Coupe d'une lamelle du feuillet (*).



FIG. 174. — Coupe longitudinale d'une grosse papille du feuillet (**).

est constituée par deux plans de fibres qui n'affectent pas la même direction. Des dépendances de cette tunique charnue s'enfoncent dans l'épaisseur des lamelles qui remplissent les cavités de l'organe.

La *membrane muqueuse* est remarquable par l'épaisseur de son épithélium stratifié et pavimenteux. Par ses replis, elle forme les prolongements lamelleux du feuillet. Ces prolongements possèdent une structure sur laquelle nous croyons utile d'insister un peu.

Les lames principales sont constituées par la muqueuse complète qui s'adosse à elle-même et par deux lames de fibres musculaires. Ces deux plans sont en regard l'un de l'autre, séparés à leur origine par un vaisseau transversal, et dans le reste de leur étendue, par des vaisseaux qui se dirigent vers le bord des lames. Leurs fibres se détachent de la surface de la tunique charnue ou bien semblent, dans certains points, partir des couches profondes de cette tunique.

Les lamelles plus petites sont également formées par un repli de la muqueuse; mais les fibres musculaires qu'elles peuvent présenter ne sont plus décomposables en deux plans.

Sur les lames du feuillet existent des papilles dont les dimensions varient, ainsi que nous l'avons indiqué plus haut.

Les plus petites, celles qui montrent l'aspect de grains de millet, ont pour base un amas de tissu conjonctif condensé, dont les fibres superficielles sont disposées de façon à former une sorte de coque (fig. 173). Les plus grosses ont la forme d'une masse; elles reçoivent des vaisseaux, et, nous avons trouvé, dans le tissu conjonctif qui en constitue la base, des éléments à contours un peu irréguliers munis de noyaux, que nous considérons comme des cellules nerveuses (fig. 174).

Le feuillet du *Dromadrome* présente, au lieu de lamelles, de profondes aréoles; l'ouverture qui le fait communiquer avec la caillette est relativement très-étroite.

CAILLETTE (fig. 166, 167, 171). — *Situation, forme, rapports.* — La caillette,

(*) 1.1, plans musculaires; v, vaisseau; 2, épithélium; 3.3, papilles de petites dimensions, arrondies et dures.

(**) Elle présente des cellules nerveuses à son intérieur.

ou *franche-mule*, vient après la panse pour la capacité. C'est un réservoir piriforme, incurvé sur lui-même, allongé d'avant en arrière, situé à la suite du feuillet, au-dessus du sac droit du rumen. A droite, elle touche le diaphragme et l'hypochondre; à gauche, elle répond à la panse. La *grande courbure*, tournée en bas, reçoit l'insertion du grand épiploon. La *petite courbure*, qui regarde en haut, donne attache au lien séreux que nous avons déjà signalé en parlant de la grande courbure du feuillet. Sa *base* est en contact avec le cul-de-sac du réseau, et se trouve séparée du feuillet par le rétrécissement, en forme de col épais, qui répond à l'orifice de communication des deux estomacs. Sa *pointe*, dirigée en haut et en arrière, se continue avec le duodénum.

Intérieur. — La caillette étant l'estomac proprement dit des Ruminants, la muqueuse étendue à son intérieur acquiert tous les caractères d'organisation qui distinguent celle de l'estomac des Carnassiers ou celle du sac droit dans le ventricule du Cheval. Cette membrane est donc molle, spongieuse, douce au toucher, vasculaire, rougeâtre, revêtue d'un mince épithélium, et pourvue de glandules nombreuses pour la sécrétion du suc gastrique. Plus mince que chez les animaux monogastriques, cette muqueuse présente, par compensation, une étendue beaucoup plus considérable, et cette étendue est encore augmentée par de nombreux replis lamelleux. Ces replis, analogues à ceux du feuillet par leur constitution, croisent très-obliquement le grand axe de la caillette, et affectent dans leur ensemble une certaine disposition spiraloïde.

La caillette est percée de deux orifices : l'un, situé à sa base, aboutit dans le feuillet; le second, placé à l'opposé et beaucoup plus étroit, n'est autre chose que le pylore, circonscrit, comme chez les autres animaux, par un anneau musculéux.

Structure. — La *membrane séreuse* se continue avec les épiploons qui viennent aboutir à la grande et à la petite courbure du viscère. — Quant à la *couche charnue*, elle offre la même épaisseur que dans le feuillet. — Les caractères de la *tunique interne* ont été indiqués plus haut.

RÔLE DES ESTOMACS DES RUMINANTS. — Nous ne pouvons ni ne devons faire ici l'histoire complète des phénomènes de la rumination. Et même, malgré le soin que nous mettrions à abréger autant que possible l'exposition du mécanisme de ce phénomène, nous serions entraîné si loin de notre domaine, que nous nous bornerons à dire en quelques mots quelles sont les principales attributions de chaque renflement gastrique.

Le *rumen* est un sac où les aliments pris pendant le repas sont mis comme en réserve, et d'où ceux-ci sont ramenés dans la bouche lors de la rumination, après s'être plus ou moins ramollis.

Le *réseau* participe aux fonctions du rumen, dont il n'est qu'une sorte de diverticulum. C'est surtout à l'égard des liquides qu'il joue le rôle de réservoir : les substances solides contenues dans cet estomac étant toujours délayées dans une grande quantité d'eau.

La *gouttière œsophagienne* amène dans le feuillet les substances dégluties pour la seconde fois, c'est-à-dire après la rumination, ou bien celles que l'animal ingère en très-petite quantité pour la première fois.

Quant au *feuillet*, il achève la trituration et l'atténuation des aliments en les pressant entre ses lames.

La *caillette*, enfin, joue le rôle d'un véritable estomac chargé de la sécrétion du suc gastrique. C'est dans ce réservoir que s'opèrent les véritables phénomènes de la digestion stomacale.

COMPARAISON DE L'ESTOMAC DE L'HOMME AVEC CELUI DES ANIMAUX.

Par sa forme, l'estomac de l'homme se rapproche beaucoup de celui des Carnassiers; seulement, l'insertion de l'œsophage ne présente pas un infundibulum aussi dilaté. Il est situé dans l'hypochondre gauche et affecte une direction presque horizontale.

Partout la muqueuse stomacale est rouge et glanduleuse. Les fibres charnues sont disposées en trois plans comme chez les Solipèdes; mais les plans superficiel et profond sont spécialement affectés au sac gauche.

DE L'INTESTIN (fig. 176, 177).

Le canal alimentaire se continue dans la cavité abdominale, à la suite de l'estomac, par un long tube replié un très-grand nombre de fois sur lui-même, qui vient se terminer à l'ouverture postérieure de l'appareil digestif. Ce tube n'est autre chose que l'intestin. Étroit et d'un diamètre uniforme dans sa partie antérieure, qui prend le nom d'*intestin grêle*, il se renfle irrégulièrement et se bosselle à sa surface dans sa partie postérieure, qui s'appelle le *gros intestin*. Ces deux portions d'un même tout, si nettement délimitées chez tous les mammifères domestiques, ne se distinguent qu'imparfaitement l'une de l'autre par la nature des phénomènes digestifs qui se passent à leur intérieur. Nous les étudierons chez toutes les espèces qui nous intéressent et nous terminerons par un examen général et comparatif de toute la portion abdominale du canal digestif.

Préparation. — L'étude des intestins n'exige, à proprement parler, aucune préparation spéciale, puisqu'il suffit d'inciser la paroi inférieure de l'abdomen pour mettre ces viscères en évidence. Mais comme la masse qu'ils constituent est lourde et difficile à remuer, nous conseillerons d'en expulser le contenu, en employant un procédé analogue à celui qui a été signalé pour la préparation de l'estomac : une ponction à la pointe du cæcum suffira pour permettre la sortie des substances accumulées dans ce réservoir; celles qui remplissent le côlon replié seront retirées par une incision pratiquée vers la courbure pelvienne; c'est par le rectum qu'on fera sortir les matières fécales contenues dans le côlon flottant; quant à l'intestin grêle, on le videra par trois ou quatre ouvertures, à peu près également espacées sur la longueur du viscère. Cette opération terminée, on insuffle les intestins pour leur donner à peu près leur volume normal; et la pièce ainsi préparée permet d'étudier avec la plus grande facilité la disposition générale de la masse intestinale à l'intérieur de l'abdomen.

Il sera bon aussi d'ôter cette masse hors du corps de l'animal et de l'étendre sur une table pour en isoler les diverses parties, étudier leur succession, et se rendre compte de leur forme.

1^o De l'intestin grêle (fig. 176, 177).

Longueur. Diamètre. — L'intestin grêle est un long conduit qui, chez un cheval de taille ordinaire, peut avoir 22 mètres de longueur en moyenne sur 3 à 4 centimètres de diamètre; diamètre qui est susceptible de varier, du reste, suivant l'état de contraction de la tunique musculuse de ce viscère.

Forme. — Ce tube est cylindrique, incurvé sur lui-même, et présente deux courbures : une *convexe*, parfaitement libre; l'autre *concave*, dite *petite courbure*, servant de point d'insertion au mésentère qui soutient l'organe. Cette disposition est telle que l'intestin grêle, sorti de la cavité abdominale, débarrassé des liens séreux qui le suspendent, et distendu par de l'air ou de l'eau, se contourne naturellement en spirale.

Trajet et rapports. — L'intestin grêle part du cul-de-sac droit de l'estomac, cul-de-sac dont il est séparé par le rétrécissement pylorique. A son origine même, il pré-

sente une dilatation qui, par sa forme, simule tout à fait un petit estomac, dont les courbures seraient inversement disposées à celles de l'estomac véritable. Placé à la face postérieure du foie, ce renflement, tête de l'intestin grêle, donne naissance à une portion plus étroite qui se dirige d'abord en avant, et revient brusquement en arrière, en formant une anse, pour contourner ensuite la base du cæcum, du côté droit, et se porter à gauche en croisant transversalement la région sous-lombaire, derrière l'artère grande mésentérique, où cette portion intestinale s'unit à l'origine du colon flottant par un frein séreux très-court. L'intestin grêle gagne alors le flanc gauche, et s'y loge en formant mille replis qui flottent librement dans la cavité abdominale, mêlés aux circonvolutions du petit colon. La partie terminale du conduit, facile à reconnaître à la grande épaisseur de ses parois et à son plus petit diamètre, se dégage d'entre ces plis pour revenir à droite, et aboutir dans la concavité du cæcum, au-dessous et un peu en dedans du point où le gros colon prend son origine.

Dans le langage de l'école, cette partie terminale prend le nom d'*iléon*; la portion qui flotte dans le flanc gauche, c'est-à-dire la masse principale de l'intestin, s'appelle *jéjunum*; et la courbure que forme le viscère à son origine, depuis le pylore jusqu'à la grande mésentérique, est désignée par la dénomination particulière de *duodénum*. Cette division classique de l'intestin grêle est tout à fait arbitraire, et ne mérite guère d'être conservée; on pourrait tout au plus distinguer dans cet intestin une *portion fixe* ou *duodénale*, et une *portion flottante*.

Moyens de fixité. — L'intestin grêle est maintenu dans sa position, à ses extrémités, par l'estomac et le cæcum. Mais son principal moyen de fixité consiste dans un vaste repli péritonéal qui doit à son usage le nom de *mésentère*. Cette lame séreuse présente d'abord une partie antérieure très-étroite, soutenant le duodénum, qui est ainsi fixé de manière à ne pouvoir éprouver de déplacements considérables; continue en avant avec l'épiploon hépato-gastrique, cette portion du mésentère se détache successivement de la base du foie, de la face inférieure du rein droit, ou même du contour extérieur de la base du cæcum, puis de la région sous-lombaire, pour se confondre bientôt avec le mésentère principal. Celui-ci est d'autant plus large, qu'on le considère plus près de l'extrémité caecale. Il part, comme d'un centre, du pourtour de la grande mésentérique pour se développer dans toutes les directions, et s'insérer sur la petite courbure de la portion flottante du viscère. La grande longueur de cette insertion fait que, pour étendre exactement le mésentère dans toutes ses parties, on doit le disposer en forme de spire ou de pas de vis autour de son point de départ. Il est à remarquer que l'extrémité terminale de l'intestin est contenue entre les deux feuillets séreux du mésentère, à une certaine distance du bord libre de celui-ci. Ce repli péritonéal forme donc à ce point, du côté opposé à son insertion sur le tube intestinal, un frein particulier qu'on voit se porter sur la face antérieure du cæcum.

Intérieur. — L'intérieur du tube cylindrique formé par l'intestin grêle, présente des plis longitudinaux qui s'effacent par la distension, excepté vers l'origine de la portion duodénale. Ceux qu'on rencontre à cet endroit possèdent, quoi qu'on ait pu dire, tous les caractères des *valvules conniventes* de l'homme; ils résistent, en effet, à l'effort des tractions exercées sur les membranes intestinales, et sont tous constitués par deux feuillets muqueux adossés, entre lesquels existe du tissu conjonctif en abondance.

La surface intérieure de l'intestin grêle offre encore à étudier une multitude de villosités et d'orifices glanduleux ou folliculeux, dont il sera question plus loin.

Elle communique avec celle de l'estomac par l'orifice pylorique, et avec celle du

cæcum au moyen d'une ouverture qui fait saillie à l'intérieur de ce réservoir, comme un robinet dans un tonneau. Cette saillie, assez peu prononcée, est formée par un repli muqueux circulaire que des fibres charnues renforcent extérieurement ; on la nomme la *valvule iléo-cæcale* ou de *Bauhin*. Deux autres orifices viennent s'ouvrir encore à la surface de l'intestin grêle, dans la portion duodénale, à la distance de 12 à 20 centimètres du pylore : l'un est l'embouchure commune au canal cholédoque et au principal conduit pancréatique, l'autre celle du conduit pancréatique accessoire.

STRUCTURE. — Trois tuniques forment les parois de l'intestin grêle, comme celles des autres viscères creux de la cavité abdominale.

1° *Membrane séreuse.* — Elle enveloppe l'organe de toutes parts, excepté vers la petite courbure, qui reçoit l'insertion du mésentère ; elle adhère intimement aux faces et à la grande courbure.

2° *Membrane charnue.* — Doublée à l'intérieur d'une lame de tissu cellulaire condensé, cette membrane, la moyenne par sa position, comprend deux plans de fibres : l'un, superficiel, est formé de fibres longitudinales uniformément répandues sur toute la surface du viscère ; l'autre, profond, se trouve composé de fibres circulaires qui sont suite à celles du bourrelet pylorique.

3° *Membrane muqueuse.* — Cette tunique, extrêmement intéressante dans son étendue, est molle, spongieuse, très-vasculaire, d'une texture fort délicate et d'une couleur jaune rougeâtre. Sa face externe adhère d'une manière peu intime à la couche musculieuse. Sa face libre offre les villosités et les orifices glanduleux ou folliculeux que nous avons déjà signalés.

Elle comprend, dans sa structure, un revêtement épithélial et un derme muqueux.

La *couche épithéliale* est formée par une seule rangée de cellules cylindriques implantées par leur sommet sur la surface du derme ; elles s'enfoncent à l'intérieur des orifices qui s'ouvrent sur celle-ci. La base de ces cellules présente un bourrelet amorphe, qui, en se rétruisant, semble représenter une lamelle mince étalée sur la face interne de l'intestin.

Le *derme muqueux*, épais et lâche dans sa profondeur, est constitué par des faisceaux de tissu conjonctif mélangés à des fibres élastiques et à des éléments lymphoïdes. Il offre à sa face libre des saillies (*villosités*) et des dépressions qui répondent à des *glandes*. Il possède une *couche musculaire* dont les fibres lisses affectent une disposition analogue à celles de la membrane charnue. Enfin, il renferme des follicules clos, des réseaux vasculaires et nerveux. Étudions maintenant chacune de ces parties.

Les *villosités* sont des appendices foliacés ou coniques, qu'on trouve d'autant plus développés que le tube intestinal est plus court ; aussi sont-elles à leur sommet de longueur chez les Oiseaux et les Carnassiers, tandis qu'elles se présentent à l'état rudimentaire chez tous les Ruminants. Quelle que soit, du reste, la petitesse de leurs dimensions, elles restent toujours visibles à l'œil nu. Leur nombre est considérable : on les a comparées avec raison à un gazon touffu. Étudiées dans leur structure, les villosités intestinales se montrent formées d'une petite masse de tissu conjonctif embryonnaire, au centre de laquelle on trouve un ou plusieurs vaisseaux lymphatiques, avec un magnifique réseau de capillaires sanguins sur la périphérie, le tout coiffé d'une gaine épithéliale complète.

Les *orifices* percés sur la muqueuse intestinale appartiennent soit aux glandes de Brunner, soit aux glandes de Lieberkühn.

Les *glandes de Brunner* forment comme une couche continue sous la muqueuse

duodénale. Ce sont des grains glanduleux exactement semblables dans leur organisation aux *acini* des glandes salivaires; chacun de ces grains possède un canal excréteur extrêmement court qui traverse la muqueuse d'outre en outre.

Les *glandes de Lieberkühn* ou de *Galeati*, placées dans l'épaisseur même de la membrane intestinale, se distinguent par leurs dimensions microscopiques, leur nombre considérable et leur forme tubuleuse, qui a fait comparer chacune d'elles à un doigt de gant, implanté perpendiculairement dans la muqueuse et ouvert à la surface libre de cette membrane. On les trouve dans toute l'étendue de l'intestin. Elles sont tapissées intérieurement par un épithélium cylindrique.

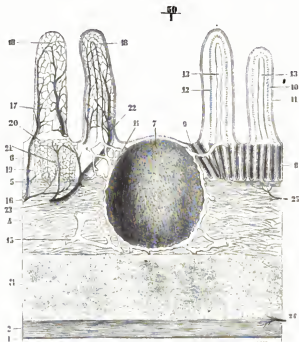

FIG. 175. — Structure de l'intestin grêle (*).

Les *follicules solitaires* sont des grains arrondis, saillants, et visibles à l'œil nu. Ils sont assez rares dans l'intestin grêle. On les retrouve en plus grande abondance dans la partie postérieure du gros intestin. Ces follicules solitaires sont formés par un amas d'éléments lymphoïdes enveloppés de quelques faisceaux condensés de tissu conjonctif.

(*) Coupe verticale et longitudinale de la muqueuse intestinale (demi-schématique) : 1, serreuse ; 2, fibres musculaires longitudinales ; 3, fibres circulaires ; 4, tissu sous-muqueux ; 5, couche musculaire de la muqueuse (a) ; 6, cornée ; glandulaire ; 7, follicule clos ; 8, glandes de Lieberkühn ; 9, caroncule intubulaire ; 10, villosité ; 11, revêtement épithélial ; 12, fibres libres de la villosité ; 13, chylifère central ; 14, réseau lymphatique de la muqueuse ; 15, artère ; 17, branche artérielle de la villosité ; 18, réseau capillaire de la villosité ; 19, réseau capillaire entourant les glandes ; 20, réseau périglandulaire superficiel ; 21, veine qui en part ; 22, veine de la villosité ; 23, tronc veineux ; 24, plexus veineux mésentérique ; 25, nerfs de la muqueuse. (Beaunis et Bouchard.)

(a) Dans la couche musculaire de la muqueuse du cheval, au-dessous des fibres longitudinales, existe un plan de fibres circulaires dont on verra la coupe sur une figure de l'intestin de cet animal disposée comme la figure 163.

A leur niveau, la muqueuse est légèrement ombiliquée et privée de villosités et de glandes de Lieberkühn; celles-ci sont disposées en cercle autour des follicules, *corona tubulorum*.

Les *follicules agminés* ne sont autre chose que des follicules solitaires rassemblés sur un espace limité, où ils constituent ce que l'on a appelé les *glandes de Peyer* ou de *Pecklin*, les *plaques gaufrées*. Absentes dans le duodénum et même au commencement du jéjunum, ces glandes, au nombre d'une centaine environ, sont très-irrégulièrement espacées à la surface interne de l'intestin, du côté de la grande courbure, en regard de l'insertion du mésentère, où on les trouve presque toujours. Leur forme est ovale ou circulaire. Les petites n'ont guère que quelques millimètres carrés d'étendue; le diamètre des plus grandes va jusqu'à 4 centimètres.

4° *Vaisseaux et nerfs*. — L'intestin grêle reçoit ses artères de la *grande mésentérique* presque exclusivement. L'une d'elles, destinée au duodénum, provient du *tronc cœliaque*. Ces artères forment un réseau sous-muqueux d'où partent des branches en dehors et en dedans, destinées, les premières à la tunique musculaire et à la tunique séreuse, les secondes aux glandes et aux villosités. On trouve un réseau tubuleux autour de chaque glande de Lieberkühn, dans chaque villosité, et un réseau sphérique autour des follicules clos; ce dernier abandonne des anses qui arrivent jusque auprès du centre des follicules. — Les *veines* ont la même disposition, et aboutissent dans la veine porte.

Les *lymphatiques* constituent trois réseaux superposés dans la membrane muqueuse. Le premier est situé autour des orifices glandulaires; il reçoit le chylifère central de chaque villosité; le second est placé entre la couche glandulaire et la couche musculaire de la muqueuse; enfin, le troisième existe dans la partie profonde de la muqueuse; ce dernier communique avec les mailles qui entourent les follicules clos. Les vaisseaux plus volumineux qui émergent de ces trois réseaux percent les parois de l'intestin, rampent avec les vaisseaux sanguins entre les lames du mésentère, traversent les ganglions mésentériques et se jettent dans le réservoir de Pecquet.

Les *nerfs* proviennent du plexus solaire. Ils forment un plexus sous-muqueux et un *plexus myentérique*, compris entre les deux plans de la tunique musculaire. On trouve des ganglions microscopiques sur le trajet de ces nerfs.

DÉVELOPPEMENT. — L'intestin grêle apparaît de fort bonne heure dans le fœtus. Il conserve, pendant toute la vie fœtale, chez les herbivores, une prédominance fort remarquable sur le gros intestin, prédominance également marquée dans les vaisseaux qu'il reçoit, car nous avons trouvé, sur un fœtus de cinq mois, que l'ensemble des artères de l'intestin grêle équivalait à dix fois environ le volume des artères du cæcum et du colon.

FONCTIONS. — C'est dans l'intestin grêle que s'achèvent, sous l'influence des sucs versés à sa surface intérieure, par les glandes hépatique, pancréatique et intestinales, les transformations moléculaires qui constituent les actions digestives proprement dites. C'est aussi dans cet intestin que commence l'absorption des sucs nutritifs et des boissons, absorption dont les villosités intestinales représentent les organes essentiels.

2° Du gros intestin.

Le gros intestin commence par un vaste réservoir en cul-de-sac nommé cæcum. Il se continue par le colon, dont l'extrémité postérieure est suivie du *rectum*. Il est séparé de l'intestin grêle par la valvule *iléo-cæcale*.

A. Cæcum (fig. 176, 177).

Situation, direction. — C'est un sac très-ample et allongé qui occupe l'hypochondre droit, où il affecte une direction oblique de haut en bas et d'arrière en avant.

Dimension, capacité. — Sa longueur est de 1 mètre environ; sa capacité, de 35 litres en moyenne.

Forme, surface extérieure. — Le sac allongé que représente le cæcum est de forme conique, terminé en pointe inférieurement, renflé et incurvé en crosse à son extrémité supérieure. Il offre à sa surface extérieure une grande quantité de sillons circulaires interrompus par des bandes charnues longitudinales, qu'on trouve au nombre de quatre dans la partie moyenne de l'organe, et qui disparaissent à une distance plus ou moins rapprochée des extrémités. Le fond de ces sillons répond nécessairement à des saillies intérieures. On les fait disparaître en détruisant les bandes longitudinales, et le cæcum s'allonge alors considérablement. Ils sont donc dus à la présence de ces cordons rubanés, qui maintiennent ainsi l'organe plissé transversalement, et semblent avoir pour destination de le raccourcir en lui conservant la même étendue de surface.

Rapports. — Pour l'étude des rapports, on divise le cæcum en trois régions :

1° *L'extrémité supérieure, la base ou l'arc, ou mieux encore la crosse,* présente dans la concavité de sa courbure, concavité tournée en avant, l'insertion de l'intestin

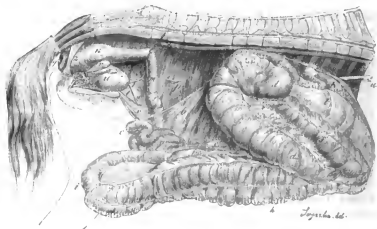

FIG. 176. — Vue générale des intestins du cheval (l'animal a été ouvert du côté droit, et la ceinture pelvienne sortie de la cavité abdominale avec une portion de l'intestin grêle) (*).

grêle et l'origine du colon. Placée dans la région sous-lombaire, elle répond supérieurement au rein droit et au pancréas, par l'intermédiaire d'un tissu conjonctif abondant.

(*) A, œsophage; B, sac droit de l'estomac; C, intestin grêle (on voit l'origine de cet intestin, c'est-à-dire le duodénum, retourner la base du cæcum); D, cæcum; E, origine du colon replié; F, première portion du colon replié; G, courbure mésentérique; H, deuxième portion du colon replié; I, courbure pelvienne; J, troisième portion du colon replié; K, courbure diaphragmatique; L, quatrième portion du colon replié; M, terminaison du colon flottant; N, rectum; O, anus proprement dit; P, mesentère cœlique; R, collet de la gaine vésicale; S, vaisseaux spermatic; T, canal décurrent; U, vessie; V, testicule scimale; X, renflement pérvien du canal décurrent; Y, prostate; Z, ligament suspenseur de la verge.

En dehors, elle touche la paroi du flanc droit, et est contournée par le duodénum. Du côté interne, elle adhère, par du tissu cellulaire, à la terminaison du gros côlon, et se met en rapport avec les circonvolutions de l'intestin grêle.

2° La *partie moyenne* se trouve en rapport, en dedans, avec ces mêmes circonvolutions et le côlon replié; en dehors, avec le cercle cartilagineux des fausses côtes, dont elle suit la courbure.

3° L'*extrémité inférieure* ou la *pointe* s'appuie ordinairement sur le prolongement abdominal du sternum. Mais, comme elle est libre, et peut flotter en tous sens dans la cavité abdominale, il arrive souvent qu'elle se déplace de cette position.

Moyens de fixité. — Le cæcum est fixé à la paroi sous-lombaire et à l'extrémité terminale du gros côlon par une large surface adhérente. Tout autour de cette surface se replie le péritoine qui se porte sur l'organe pour en constituer le revêtement séreux. En sautant du cæcum sur l'origine du côlon, cette tunique forme un frein particulier très-court et très-peu prolongé, désigné par le nom de *mésocæcum*.

Intérieur. — Vu à l'intérieur, le cæcum offre à étudier les *valvules* ou saillies transverses qui répondent aux sillons extérieurs. On sait déjà qu'elles sont dues à de simples plis circulaires, comprenant dans leur épaisseur les trois membranes de l'organe, et que, bien différentes des valvules conniventes de l'intestin grêle, elles sont susceptibles de s'effacer par la distension, pour reparaitre ensuite en nombre et en position variables.

Deux orifices, placés l'un au-dessus de l'autre, s'ouvrent sur la surface intérieure du cæcum, au point qui répond à la concavité de la crosse. Le plus inférieur représente l'ouverture terminale de l'intestin grêle, ouverture percée au centre de la *valvule iléo-cæcale*, dont on a nié la présence dans les animaux domestiques par une fausse appréciation des analogies, et qui n'est autre chose que la saillie déjà décrite à la terminaison du petit intestin. Le deuxième trou, placé à 4 ou 5 centimètres environ au-dessus du précédent, et froncé à son pourtour, fait communiquer le cæcum avec le côlon; il se montre ou ne peut plus étroit si on le compare à la capacité du canal dont il forme l'origine.

STRUCTURE. — La *tunique séreuse* ne donne pas lieu à des considérations autres que celles exposées à propos des moyens de fixité propres au cæcum. — La *musculeuse* est formée de fibres circulaires, croisées extérieurement par les cordons charnus longitudinaux qui tiennent le viscère plissé en travers. — La *muqueuse* est plus épaisse que celle de l'intestin grêle, et s'en distingue encore par l'absence des *glandes agminées* et de *Brunner*. On y retrouve les *follicules solitaires* et les *glandes de Lieberkuhn*, avec de très-rare villosités intestinales. — Les *vaisseaux sanguins* ne sont autre chose que les *artères* et les *veines cæcales*. — Les *lymphatiques* gagnent la citerne sous-lombaire. — Les *nerfs* viennent du plexus de la grande mésentérique.

FONCTIONS. — Le cæcum sert de réservoir pour les quantités énormes de boissons avalées par les animaux herbivores. Ces boissons, dans leur passage rapide à travers l'estomac et l'intestin grêle, échappent en grande partie à l'action absorbante des villosités, et viennent s'accumuler dans le cæcum, où elles lavent pour ainsi dire la masse d'aliments qu'elles y rencontrent, en l'épuisant des matières solubles et assimilables que cette masse contient encore pour pénétrer ensuite dans le torrent de la circulation par l'immense surface d'absorption que forme la muqueuse du gros intestin. Il ne paraît pas que les aliments subissent dans le cæcum aucune transformation, toutes les mutations moléculaires qui constituent l'action digestive proprement dite étant achevées quand la pâte alimentaire arrive à l'intérieur de ce viscère.

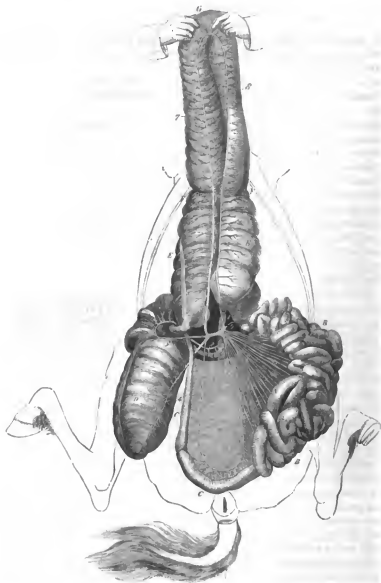

FIG. 177. — Vue générale des intestins du cheval (l'animal est sur le dos et la masse intestinale est déployée) (*).

(*) A, duodénum à son passage derrière la grande mesentérique; B, portion flottante de l'intestin grêle; C, portion descendante; D, caecum; E, F, G, anse formée par le colon rephe; H, courbure pelvienne; I, J, point où se recourbe l'anse colique pour constituer les courbures sous-sternale et diaphragmatique.

B. Côlon.

Le côlon se divise en deux parties, différentes par leur volume et par la disposition qu'elles affectent dans la cavité abdominale. La première est le *gros côlon* ou le *côlon replié*; la deuxième, le *petit côlon* ou le *côlon flottant*.

GROS CÔLON OU CÔLON REPLIÉ (fig. 176, 177). — Cet intestin prend son origine au cæcum, et se termine par un rétrécissement brusque auquel fait suite le petit côlon.

Longueur. Capacité. — Il offre une longueur de 3 à 4 mètres, et une capacité moyenne équivalente à 85 litres environ.

Forme. Disposition générale. — Sorti de la cavité abdominale et développé sur une table ou sur le sol, il représente un volumineux canal, offrant des renflements et des rétrécissements successifs, parcouru à sa surface par des bandes longitudinales, bosselé, plissé transversalement dans une grande partie de son étendue, absolument comme le cæcum, et replié en deux, de manière à former une anse dont les deux branches, exactement de même longueur, sont maintenues accolées par le péritoine, qui se porte de l'une sur l'autre, disposition telle que l'extrémité terminale du gros côlon revient vers le point de départ du viscère.

Mais cette anse colique, ainsi développée dans toute sa longueur, n'eût pu être renfermée dans l'abdomen. Aussi se replie-t-elle à son tour (aux points FF de la fig. 177) de dessus en dessous et de droite à gauche, en formant des courbures qui seront étudiées plus loin. D'où il résulte que le gros côlon, étudié en position dans la cavité abdominale, se partage en quatre portions accolées deux à deux, et qu'une coupe transversale de cette cavité, pratiquée en avant de la base du cæcum, donnerait pour cet intestin les résultats indiqués par la figure 178.



FIG. 178. — Schéma du côlon.

Trajet et rapports. — En suivant le trajet du gros côlon, depuis son origine jusqu'à sa terminaison, pour étudier ses quatre portions dans leurs rapports normaux, voici ce que l'on observe :

Parti de l'arc du cæcum, le côlon se dirige en avant, au-dessus de la portion moyenne de ce réservoir, qu'il suit jusqu'à sa pointe. Arrivé contre la face postérieure du diaphragme, dans la partie la plus déclive de celle-ci, il se replie en bas et à gauche, en formant une première *courbure*, dite *sus-sternale* parce qu'elle repose sur l'appendice xiphoïde du sternum (fig. 176, g). A partir de ce point commence la seconde portion du viscère, laquelle se met en rapport immédiat avec la paroi abdominale inférieure, et remonte en arrière jusque dans la cavité du bassin, où elle s'infléchit à gauche pour constituer la *courbure pelvienne*. Cette courbure, centre de l'anse colique, répond au rectum, à la vessie, ainsi qu'aux canaux déférents, ou bien à l'utérus et aux ovaires, suivant le sexe. Elle se continue par la troisième portion du côlon, qui se porte en avant, au-dessus et à gauche de la précédente. Accolée à celle-ci par le péritoine et du tissu conjonctif, cette nouvelle section intestinale arrive sur le centre phrénique, et se replie alors à droite et par en haut. La courbure qui résulte de cette troisième réflexion est dite *diaphragmatique*, à cause de ses rapports avec la membrane musculo-apouévrotique qui cloisonne la grande cavité du tronc, ou *gastro-hépatique*, parce qu'elle s'applique également sur le foie et l'estomac (fig. 176, k).

A cette courbure succède la quatrième et dernière portion du gros côlon, accolée à la première, comme la seconde à la troisième. Celle-là remonte en arrière jusqu'au niveau de la base du cæcum, où elle se termine en se rétrécissant subitement et se continuant avec le petit côlon; elle occupe la région sous-lombaire, et se trouve appliquée, par l'intermédiaire d'une couche connective, contre la face inférieure du pancréas et le côté interne de l'arc cæcal.

Moyens de fixation. — Le gros côlon peut se déplacer aisément dans la cavité abdominale. Il est cependant fixé : 1° par son origine au cæcum et le frein séreux qui l'attache à ce réservoir; 2° par l'adhérence de sa portion terminale au pancréas et à la crosse du cæcum; 3° par le mésocôlon. Ce dernier ligament forme, dans la concavité de la courbure pelvienne, une espèce de raquette dont le manche se prolonge à une petite distance entre les deux branches de l'anse colique. Plus loin, ces deux branches s'accrochent directement l'une à l'autre.

Surface extérieure. — On a vu que le côlon replié n'offre pas partout le même diamètre, qu'il est bosselé, plissé et parcouru par des bandes longitudinales; il importe d'étudier avec détail cette disposition de sa surface extérieure dans chacune des régions que nous venons de lui reconnaître. — A son origine, le côlon replié est extrêmement étroit; c'est à peine s'il égale l'intestin grêle. Mais il se renfle bientôt, et prend un volume considérable, qu'il conserve encore auprès de la courbure pelvienne. Il se rétrécit alors progressivement jusqu'au milieu de la troisième portion du viscère, où son diamètre, réduit à son minimum, surpasse néanmoins de beaucoup le détroit placé à l'origine de la première portion. En arrivant près de la courbure diaphragmatique, le gros côlon se renfle de nouveau peu à peu, et finit par acquérir, près de sa terminaison, le plus grand volume qu'il ait encore présenté. — Les bandes charnues qui maintiennent l'organe plissé transversalement sont au nombre de quatre dans toute l'étendue de la première portion dilatée. Trois se perdent en arrivant près de la courbure pelvienne, où l'on n'en trouve plus qu'une seule, placée dans la concavité de cette courbure. Au niveau du second renflement, il en existe trois dont deux se prolongent sur le côlon flottant. — Les plis transversaux formés par ces cordons aplatis sont à peine indiqués vers la courbure pelvienne; ils manquent au niveau du rétrécissement qui fait suite à cette courbure; c'est dans toute l'étendue du premier renflement qu'ils sont le plus nombreux et le plus profonds.

Surface intérieure. — Elle ne donne lieu à aucune considération particulière, car elle rappelle exactement celle du cæcum.

STRUCTURE. — La *membrane séreuse* enveloppe tout l'organe, excepté dans les points où il s'adosse à lui-même ou contre d'autres viscères. C'est ainsi que le péritoine, en passant de la région sous-lombaire sur la dernière portion du côlon, laisse à nu la surface qui adhère par du tissu conjonctif à la face inférieure du pancréas et au cæcum; c'est ainsi encore qu'en se portant d'une branche de l'anse colique sur l'autre, la membrane séreuse ne recouvre point leurs côtés adjacents, excepté du côté de la courbure pelvienne, où elle forme le *mésocôlon*. — La *couche charnue* ne diffère point, dans sa disposition, de celle du cæcum. — La *membrane muqueuse* est dans le même cas. — Les *artères* émanent de la grande mésentérique; ce sont les *deux artères coliques*. — Les *deux veines* satellites se confondent bientôt en un seul tronc qui gagne la veine porte. — Les *lymphatiques* aboutissent en définitive au réservoir de Pecquet. — Les *nerfs* émergent du plexus de la grande mésentérique.

PETIT CÔLON OU CÔLON FLOTTANT (fig. 176). — Le petit côlon est un tube bosselé qui succède au côlon replié, et se termine par le rectum dans la cavité pelvienne.

Longueur. Forme. Trajet. Rapports. — Long d'environ 3 mètres, ce tube offre une disposition extérieure analogue à celle de l'intestin grêle. Seulement, il est du double plus gros, régulièrement bosselé à sa surface, et pourvu de deux bandes longitudinales larges et épaisses, une du côté de la grande courbure, une sur la petite. Partit de l'extrémité terminale du gros côlon, à gauche du cæcum, où il répond à la terminaison du duodénum, et où il reçoit l'insertion du grand épiploon, cet intestin se jette dans le flanc gauche, en formant des replis qui se mêlent aux circonvolutions de l'intestin grêle. Il remonte ensuite dans le bassin pour se continuer directement par le rectum.

Moyens de fixité. — Flottant comme l'intestin grêle, le petit côlon se trouve suspendu à une lame séreuse, appelée *mésentère colique*, exactement semblable au mésentère proprement dit, mais plus large. Ce mésentère se détache de la région sous-ombilicale, non pas autour d'un point central, mais sur une ligne étendue depuis la grande mésentérique jusqu'au fond de la cavité pelvienne. Il est plus étroit à ses extrémités que dans sa partie centrale.

Intérieur. — La surface interne du côlon flottant offre des plis valvulaires analogues à ceux du cæcum et du gros côlon. C'est dans l'intervalle que les matières fécales se moulent en crotins.

STRUCTURE. — La *séreuse* est sans intérêt spécial. — La *tunique charnue* rappelle exactement, par son arrangement, celle du gros côlon. — Quant à la *membrane muqueuse*, elle offre la même organisation que la tunique interne de ce dernier viscère. — Le sang est apporté à ces membranes par l'*artère petite mésentérique* et par une branche de la *grande*. Il est déversé ensuite dans la veine porte au moyen d'un tronc veineux qui rampe dans l'épaisseur du mésentère. — Les *lymphatiques* sont presque aussi beaux et aussi nombreux que ceux de l'intestin grêle; ils vont au même confluent, c'est-à-dire le réservoir de Pecquet.

FONCTIONS DU CÔLON. — C'est dans cet intestin que s'achève l'absorption des boissons et des matières alibiles solubles. Quand la masse alimentaire arrive dans le petit côlon, dépouillée de ses principes assimilables et chargée des substances d'excrétion versées à la surface du tube intestinal, elle perd son nom pour prendre celui d'*excréments* ou de *feces*. Ces excréments, pressés par les contractions péristaltiques de la tunique charnue, se divisent en petites masses arrondies ou ovoïdes, et cheminent vers le rectum, dans lequel ils s'accumulent, pour être ensuite chassés au dehors.

C. Rectum (fig. 176).

Le rectum s'étend en ligne droite depuis l'entrée du bassin jusqu'à l'ouverture postérieure du tube digestif, c'est-à-dire l'*anus*. Ce n'est, à proprement parler, que l'extrémité du petit côlon, et la limite qui le sépare de ce dernier viscère est passablement arbitraire. Il s'en distingue néanmoins en ce qu'il n'offre pas de bosselures, que ses parois sont beaucoup plus épaisses et plus dilatables, et qu'il peut se renfler en une poche allongée, sorte de réservoir d'attente pour les excréments qui doivent être expulsés.

Rapports. — Il répond supérieurement à la voûte formée par l'os sacrum; inférieurement, à la vessie, aux canaux déferents, aux vésicules séminales, à la prostate, aux glandes de Cowper, ou bien au vagin et à l'utérus; par côté, aux parois latérales du bassin.

Moyens de fixité. — On doit considérer comme tels : 1° l'extrémité postérieure du

mésentère colique, représentant le *mésorectum*; 2° un repli orbiculaire constitué par le péritoine en se réfléchissant circulairement du fond de la cavité pelvienne sur le viscère; 3° les ligaments suspenseurs de la verge, qui, en se réunissant sous le rectum, forment un anneau autour de l'extrémité postérieure de cet intestin (voy. fig. 176 et la description du pénis); 4° un gros faisceau triangulaire, comprenant deux parties latérales et composé de fibres musculaires blanches; ce faisceau, véritable prolongement de la tunique charnue du viscère, se détache du rectum au-dessus de l'anus, et va se livrer sur la face inférieure des os du coccyx, entre les muscles sacro-coccygiens inférieurs, où on le voit se dessiner sous la peau quand on relève la queue.

STRUCTURE. — La *membrane séreuse* n'enveloppe pas l'organe tout entier; elle ne se prolonge point sur la partie du rectum qui traverse l'arrière-fond de la cavité pelvienne. — La *couche charnue* est fort épaisse et composée de gros faisceaux longitudinaux légèrement spiroïdes, sous lesquels on trouve des fibres annulaires. — La *membrane muqueuse*, lâchement unie à la couche charnue, offre des plis transversaux et longitudinaux. — Le sang qui baigne ces membranes est apporté par l'*artère petite mésentérique* et la *honteuse interne*. Les veines sont nombreuses et variqueuses. — Les nerfs viennent du *plexus pelvien* ou *hypogastrique*.

AXES. — L'anus, ou l'ouverture postérieure du tube digestif, est percé à l'extrémité postérieure du rectum sous la base de la queue, où on le voit faire, chez les Solipèdes, une saillie arrondie, d'autant moins proéminente que les animaux sont plus avancés en âge. C'est sur le bord de cet orifice, bord froncé comme l'entrée d'une bourse à coulant, que la muqueuse intestinale se continue avec la peau extérieure.

Comme éléments de la structure de l'anus, on trouve, en procédant de dedans en dehors: 1° la membrane muqueuse du rectum; 2° le prolongement des fibres circulaires et longitudinales de la couche charnue formant ce qu'on appelle le *sphincter interne*; 3° un *muscle sphincter* à fibres rouges qui reçoit l'insertion d'un *rétracteur*; 4° la peau fine et très-adhérente qui recouvre le sphincter, peau dépourvue de poils et riche en follicules sébacés. Nous n'avons à nous occuper que des muscles.

Le **sphincter de l'anus** est formé de fibres circulaires, dont quelques-unes se fixent en haut sous la base de la queue, et se confondent en bas avec les muscles de la région périnéale, surtout le constricteur postérieur de la vulve chez la femelle; chez le mâle, ces fibres se perdent à la surface des aponévroses du périnée. Compris entre peau et le prolongement de la couche charnue du rectum, ce muscle est en contraction presque permanente pour fermer l'ouverture anale, puisqu'il ne se relâche qu'au moment de l'expulsion des matières fécales.

Le **rétracteur de l'anus**, ou le muscle **ischio-anal**, représente une large bandelette, attachée sur la face interne du ligament ischiatique et même sur la crête sus-cotyloïdienne ou épine sciatique, par des fibres aponévrotiques. Les faisceaux qui composent cette bandelette sont tous parallèles entre eux. Leur extrémité postérieure s'insinue sous le sphincter et se confond avec les fibres de celui-ci. Cette disposition du muscle ischio-anal indique assez qu'il ramène l'anus en avant, et le rétablit dans sa position normale, après les efforts d'expulsion, qui ont toujours pour résultat d'entraîner en arrière l'extrémité postérieure du rectum.

Ces deux muscles sont de couleur rouge, et appartiennent à la vie animale. Leurs vaisseaux viennent des mêmes sources que ceux du rectum. Le nerf hémorroïdal leur envoie des filets à l'un et à l'autre.

CARACTÈRES DIFFÉRENTIELS DE L'INTESTIN DANS LES ANIMAUX AUTRES QUE LES SOLIPÈDES.

Dans nos animaux domestiques, l'intestin diffère autant par ses dimensions, longueur et diamètre, que par sa disposition générale.

1^o De l'intestin chez le lapin.

Nous plaçons le lapin immédiatement après les Solipèdes pour l'étude de l'intestin comme pour celle de l'estomac, parce que les analogies sont encore ici plus prononcées que chez les autres animaux.

L'intestin grêle n'offre pas de renflement à son origine; mais il en présente un énorme à sa terminaison au cæcum, renflement tapissé intérieurement par une fort belle glande de Peyer, et désigné pour cette raison sous le nom de *poche glanduleuse*. Les autres glandes agminées sont également très-développées et remarquables par leur épaisseur, mais très-peu nombreuses, puisqu'on n'en compte que six à huit. On les distingue très-bien à l'extérieur, à travers les minces parois de l'intestin, quand celui-ci a été au préalable lavé et insufflé.

Le cæcum est proportionnellement encore plus volumineux que chez les Solipèdes. Il affecte, comme dans ces derniers animaux, la forme d'un sac conoïde, incurvé en arc ou en crosse à son extrémité supérieure; mais cette crosse n'est pas très-nettement séparée du côlon, et se continue avec lui sans présenter d'étranglement. La surface intérieure de ce réservoir offre une disposition fort curieuse: elle est parcourue par une lame muqueuse spiroïde qui décrit une vingtaine de tours sur les parois de l'organe, et s'arrête à 40 centimètres environ de la pointe. Cette lame, dont la présence est marquée à l'extérieur par une dépression qui correspond au bord adhérent, peut avoir 1 centimètre et plus de largeur. Quant au cul-de-sac inférieur du viscère, dans lequel cette lame ne se prolonge point, il forme, comme la terminaison de l'intestin grêle, une véritable poche glanduleuse. L'orifice de ce dernier intestin ne fait point saillie à l'intérieur du cæcum; la valvule de Bauhin représente un disque percé, analogue à l'iris, et fixé par sa grande circonférence sur le pourtour de cet orifice.

Le côlon montre encore la distinction en deux parties: la première, renflée, bosselée, pourvue même de bandes longitudinales rudimentaires à sa surface extérieure, couverte sur sa surface intérieure de saillies arrondies et régulièrement disposées, qui semblent être d'épaisses villosités ou des traces de valvules conniventes; la seconde, plus étroite et régulièrement cylindrique, se terminant au rectum après avoir décrit plusieurs circonvolutions flottantes. Sur les côtés du rectum on voit deux glandules allongées qui viennent s'ouvrir dans la région périnéale.

La longueur totale de l'intestin du lapin est de 6 mètres environ, dont 3 mètres 10 centimètres pour l'intestin grêle.

2^o De l'intestin des ruminants (fig. 179).

L'intestin grêle du **Bœuf** flotte à l'extrémité d'une large mésentérique, plus étroite en avant qu'en arrière, plane dans toute son étendue, excepté à son bord intestinal, qui présente une longueur considérable et se plisse en festons extrêmement multipliés. Du double plus long que chez le cheval (45 mètres en moyenne), cet intestin présente en revanche un diamètre moitié moindre. Le duodénum, soutenu d'abord par

l'épiploon qui attache la petite courbure de la caillette dans la scissure postérieure du foie, forme une anse particulière, qui touche la région sous-lombaire, avant de se suspendre au grand mésentère, pour se continuer par les circonvolutions de la portion flottante. L'iléon offre le même mode de terminaison que dans le cheval. Les glandes de Peyer se montrent sur la surface interne de l'intestin en moindre nombre que chez les Solipèdes, mais avec de plus grandes proportions. La dernière offre souvent dans le **Mouton** et la **Chèvre** plus de 20 centimètres de longueur, et se prolonge jusque sur la valvule de Bauhin.

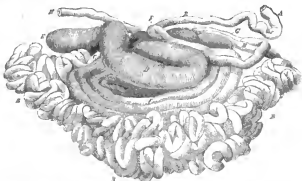

FIG. 179. — Vue générale de la masse intestinale du bœuf (face droite) (*).

Le *cæcum* est à peu près cylindrique, sans bosselures ni bandes longitudinales. L'extrémité en cul-de-sac, arrondie et globuleuse, flotte librement dans la cavité abdominale, et se trouve dirigée en arrière. A son extrémité opposée, le *cæcum* se continue directement avec le côlon, sans former de crosse, après avoir reçu l'insertion de l'intestin grêle. Aux environs de cette insertion existent sur la surface intérieure, chez le **Bœuf**, les traces d'une plaque gaufrée. Dans le **Mouton** et la **Chèvre**, ces plaques sont en nombre multiple.

Le *côlon*, soutenu entre les lames du grand mésentère, au bord duquel est suspendu l'intestin grêle, se trouve enroulé sur lui-même de manière à former un certain nombre de circonvolutions ellipsoïdes. Pour se contourner ainsi, il décrit d'abord plusieurs tours de spire concentriques, qui laissent entre eux un certain intervalle, dans lequel se placent des circonvolutions excentriques. Le dernier tour de spire est un peu éloigné des autres; chez les petits ruminants même, il est tout à fait rapproché de l'insertion du mésentère sur l'intestin grêle, qu'il suit jusque auprès du duodénum, en décrivant des festons réguliers. Arrivée près du tronc de la mésentérique, cette dernière circonvolution passe à droite de cette artère, se dirige en arrière, revient en avant, en formant une anse, et retourne en arrière, en s'accolant, dans la région sous-lombaire, à l'anse duodénale. Le côlon se continue alors en ligne droite jusqu'au rectum, attaché à une courte lame mésentérique, qui rappelle par sa position le vaste lien suspenseur du côlon flottant des Solipèdes.

Le calibre de cet intestin égale d'abord celui du *cæcum*, mais il ne tarde pas à se rétrécir pour garder un diamètre uniforme, qui surpasse à peine celui de l'intestin

(*) A, origine du duodénum; B, portion flottante de l'intestin grêle; C, terminaison de l'intestin grêle; D, *cæcum*, E, sa pointe dirigée en arrière; F, anse décrite par le côlon replié à sa terminaison; G, H, portions terminales de l'intestin. — 1, insertion du canal cholédoque; 2, insertion du canal pancréatique.

grêle du cheval. La membrane charnue offre du reste la même disposition que dans ce dernier viscère, si ce n'est qu'elle n'est point recouverte dans tous les points par la tunique séreuse, en raison de la position occupée par le côlon entre les deux lames du mésentère. On peut remarquer cependant, chez les animaux maigres, que le revêtement séreux fourni par ces lames à la tunique charnue du côlon est plus étendu qu'on ne serait tenté de le penser au premier abord; du côté gauche, en effet, les spires de cet intestin se trouvent en saillie sur la surface du mésentère, et s'enveloppent ainsi plus complètement de la lame péritonéale correspondante.

D'après cette description, on voit que, dans le gros intestin du **Bœuf**, du **Mouton** et de la **Chèvre**, on distingue assez nettement le *cæcum*, mais que la division du *côlon* en *portion repliée* et en *portion flottante* n'est plus guère sensible; à moins qu'on ne veuille regarder comme *côlon replié* les spires contenues entre les lames du mésentère, et comme *côlon flottant* l'extrémité postérieure du tube, accolée d'abord à la paroi sous-jombaire de l'abdomen, et suspendue ensuite au court frein mésentérique que nous avons dit rappeler le grand mésentère colique des animaux solipèdes. Du reste, il est digne de remarque que l'artère grande mésentérique se rend au premier et la petite mésentérique au second, comme chez le cheval.

Mesuré dans toute son étendue chez le **Bœuf**, depuis le cul-de-sac cæcal jusqu'à l'anus, le gros intestin donne de 10 à 12 mètres. Il est donc plus long que celui du cheval; mais sa capacité est beaucoup moindre, car elle ne dépasse pas en moyenne 30 à 35 litres.

Dans le **Domestique**, l'intestin grêle est disposé comme chez les autres ruminants; mais le *cæcum* n'est pas flottant, et le reste du *gros intestin* est à peu près identique avec la disposition que nous décrirons ci-dessous pour le porc.

3° De l'intestin chez le porc.

La longueur moyenne de l'intestin du porc est de 22 mètres environ, dont 17 pour l'intestin grêle et 5 pour le gros intestin.

Il présente dans sa disposition générale quelque ressemblance avec celui du bœuf. On remarquera cependant que le côlon n'est plus compris que par sa dernière portion entre les feuillets du mésentère, et que, dans le reste de son étendue, cet intestin est rejeté sur le côté de la lame mésentérique, où il forme une masse distincte.

Parmi les particularités propres à l'intestin grêle, nous citerons la présence d'une immense glande de Peyer, qui occupe la dernière portion du tube, où on la voit figurer une bandelette de 1 mètre et demi à 2 mètres de longueur.

Le *cæcum* offre à son intérieur quelques plaques gaufrées. Il est bosselé, comme chez le cheval, et pourvu de trois bandes longitudinales. Le *côlon* présente deux de ces rubans charnus dans une partie de son trajet, et même trois près du *cæcum*, avec quelques plis transversaux; il s'enroule exactement comme celui du bœuf.

4° De l'intestin des carnassiers (fig. 180).

L'intestin des Carnassiers est remarquable par sa brièveté et son petit volume. Sur un **Chien** de taille ordinaire, ce tube n'a guère plus de 4 mètres et demi de longueur, dont 60 à 75 centimètres seulement pour le gros intestin. Dans le **Chat**, celui-ci ne mesure que 35 centimètres environ, et la longueur totale du viscère équivaut à 2 mètres environ. Quant à la capacité intérieure, M. Colin donne les chiffres suivants

comme moyenne : pour l'intestin grêle, 1^{lit},62 chez le chien, 0^{lit},414 dans le chat ; pour le gros intestin, 1 litre dans le premier de ces animaux, 0^{lit},154 chez le second.

L'intestin grêle, suspendu à l'extrémité d'un mésentère semblable à celui des

Solipèdes, repose sur la paroi abdominale inférieure. Il se distingue par l'épaisseur de ses parois, la longueur et le nombre des villosités dont est couverte sa surface intérieure, villosités qu'on trouve même accumulées sur les plaques de Peyer. Celles-ci sont au nombre d'une vingtaine chez le chien, et de cinq ou six dans le chat.

Le *cæcum* ne forme plus qu'un petit appendice tordu en spirale, tapissé par une muqueuse plissée et très folliculeuse, chez le chat surtout, qui offre au fond du cul-de-sac du viscère une véritable glande de Peyer.

Le *côlon* est à peine plus gras que l'intestin grêle, et ne présente ni bosselures, ni bandes longitudinales. Il affecte dans son court trajet une disposition qui rappelle celle du même intestin chez l'homme. Aussi peut-on le diviser en *côlon ascendant* (fig. 180, *h*), *côlon transverse* (fig. 180, *g'*) et *côlon descendant* (fig. 180, *f*). Celui-ci se continue directement avec le rectum.

Près de l'anus, ce dernier viscère présente sur les côtés deux étroites ouvertures, qui mènent dans deux poches glanduleuses remplies d'une matière brunâtre, à odeur forte et fétide. Cette

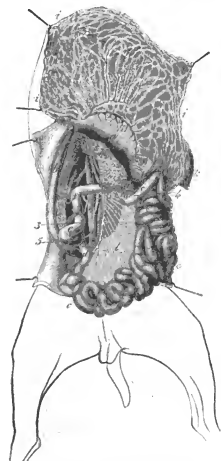

FIG. 180. — Intestin du chien (*).

matière est sécrétée par les glandules qui tapissent la paroi intérieure de ces diverticules.

COMPARAISON DE L'INTESTIN DE L'HOMME AVEC CELUI DES ANIMAUX.

On divise souvent l'intestin grêle de l'homme en *duodénum* et *intestin grêle* proprement dit. Le *duodénum* a une longueur de 0^m,25 à 0^m,30 ; il présente une dilatation à son origine, et se trouve fixé solidement à la face postérieure du foie par un

(*) a, estomac ; b, duodénum ; c, pylorus ; d, iléon ; e, cæcum ; f, côlon ascendant ; g, côlon transverse ; h, origine du côlon descendant ; i, grand épiploon ; k, rate ; l, mésentère ; m, pancréas ; n, — ; o, — ; p, artère grande mésentérique ; q, artère du duodénum ; r, artère du gros intestin ; s, artère petite mésentérique.

repli péritonéal, et à droite de la région sous-lombaire par du tissu cellulaire. Il décrit un arc de cercle dans la concavité duquel se trouve logée l'extrémité droite du pancréas et non le cæcum, comme cela s'observe chez les solipèdes. L'intestin grêle proprement dit est suspendu à un mésentère à peu près semblable à celui du cheval. Sa longueur varie beaucoup (4 à 8 mètres). Sa face interne offre un grand nombre de replis transversaux désignés sous le nom de *valvules conniventes*. On y trouve aussi des *plaques de Peyer*, au nombre de vingt à vingt-cinq, surtout dans la partie iléo-cæcale. Rien à dire de particulier sur sa structure; elle est identique avec celle que nous avons déjà décrite (fig. 181).

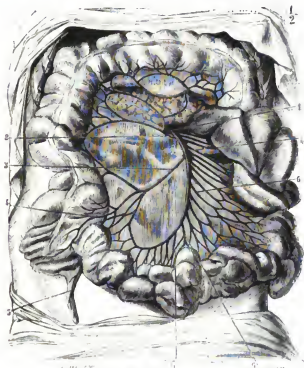

FIG. 181. — Artère mésentérique supérieure (*).

Dans le *gros intestin*, on reconnaît le cæcum, le côlon et le rectum.

Le *cæcum* est un petit réservoir placé dans la fosse iliaque droite dans une direction un peu oblique de haut en bas et de droite à gauche. Il commence à l'insertion de la valvule iléo-cæcale, possède une longueur moyenne de 0^m,45, et se termine par une extrémité arrondie qui présente un mince prolongement creux de 0^m,06 en moyenne auquel on donne le nom d'*appendice cæcal* ou *vermiculaire*. La muqueuse est orga-

(*) Cette figure montre les artères de l'intestin de l'homme; on voit à droite et en bas l'intestin grêle, à gauche et en haut : 1^o le cæcum avec son appendice vermiculaire; 2^o le côlon ascendant; 3^o le côlon transverse, — 4, tronc de la mésentérique supérieure se dégageant au-dessous du pancréas; 5, première colique droite; 6, deuxième colique droite. 1, extrémité terminale de la mésentérique supérieure; 5, branche de l'appendice cæcal; 6, 6, 6, branches de la mésentérique et leurs arades.

nisée comme celle des animaux; la tunique charnue offre, de même, des fibres lisses circulaires et des fibres disposées en cordons longitudinaux.

Le *côlon* de l'homme est un conduit bosselé assez régulièrement, comme le côlon flottant du cheval. Cet intestin commence dans la fosse iliaque droite, au-dessus de la valvule de Baubin; il monte jusqu'à la face inférieure du foie, se recourbe brusquement pour se diriger transversalement de droite à gauche, et, arrivé au voisinage de la rate, il change de direction, descend jusqu'à la fosse iliaque gauche, puis décrit l'S iliaque pour gagner la ligne médiane où il se continue par le rectum. D'après ce trajet, on divise le côlon en trois parties : la première ou *côlon ascendant*; la seconde ou *côlon transverse*; la troisième ou *côlon descendant*. Sur le côlon ascendant et le côlon transverse on remarque trois séries de bosselures séparées par trois bandes charnues longitudinales; on n'en trouve plus que deux sur le côlon descendant.

Il n'y a presque rien à dire de spécial sur le *rectum* et l'*anus*, si ce n'est que ces deux organes, et surtout le dernier, sont très-riches en vaisseaux sanguins et en veines variqueuses, et que l'*anus* est séparé du rectum par de petites cavités ouvertes en avant, cavités qui se rencontrent du reste chez le chien, appelées *sinus de Morgagni*.

COUP D'ŒIL GÉNÉRAL ET COMPARATIF SUR LA PORTION ABDOMINALE OU ESSENTIELLE DU TUBE DIGESTIF.

Nous avons terminé l'exposition des caractères anatomiques qui distinguent la portion essentielle du canal alimentaire chez tous nos animaux domestiques. Que de nuances cette étude ne nous a-t-elle point révélées! Récapitulons et comparons, avant de montrer l'admirable harmonie qui lie ces variétés de disposition aux variétés d'organisation générale, de mœurs et d'instincts.

Chez les carnivores, c'est-à-dire les animaux qui se nourrissent de viande (*Chien* et *Chat*), on a vu un estomac très-ample, sécrétant du suc gastrique sur toute l'étendue de sa muqueuse, et un intestin relativement extrêmement court.

Dans les omnivores ou mammifères à régime mixte (les *Cochons*), on a trouvé une petite partie de la surface intérieure de l'estomac occupée par une muqueuse inapte à sécréter du suc gastrique, et l'intestin avec une capacité relative bien plus considérable que chez les carnivores.

Chez les herbivores, c'est-à-dire les animaux qui puisent leur nourriture exclusivement dans le règne végétal (*Ruminants*, *Rongeurs* et *Solipèdes*), la surface préposée à la production du suc gastrique, ou la surface stomacale proprement dite, diminue encore singulièrement d'étendue, quoique l'estomac se distingue chez quelques-uns de ces animaux par son développement extraordinaire. Mais en revanche, la capacité du tube intestinal prend des proportions considérables, et se trouve même en rapport directement inverse, dans les diverses espèces, avec l'aire de la surface gastrique. Aussi cette surface étant relativement plus étendue chez les Ruminants que dans le Lapin, et plus encore chez cet animal que dans les Solipèdes, doit-on classer tous ces animaux dans un ordre inverse pour le développement de la surface intestinale.

En résumé, en considérant comme surface stomacale (point de vue tout à fait rationnel) seulement les portions de la muqueuse de l'estomac organisées pour la sécrétion du suc gastrique, on est amené à reconnaître que cette surface est en rapport inverse avec celle de l'intestin, qu'elle arrive à son plus haut degré de développement chez les animaux carnivores, et qu'elle est aussi réduite que possible dans les Solipèdes, animaux qui présentent, par contre, un très-grand développement de la surface intestinale.

Il va nous être maintenant facile de montrer la raison d'être de ces remarquables différences, et nous la trouverons dans la nature de l'alimentation. En effet, les Carnassiers vivent d'aliments très-substantiels, et ils en prennent de très-grandes quantités, parce qu'ils sont exposés à des jeûnes fréquents; il leur fallait donc un vaste estomac pour suffire à contenir les substances ingérées, et à sécréter la proportion du suc gastrique nécessaire pour transformer ces substances en matériaux assimilables. Si ces animaux ont l'intestin étroit et court, c'est parce qu'il suffit, chez eux, d'une surface peu étendue pour absorber les produits de la digestion, ceux-ci n'étant mêlés qu'à une petite quantité de substances non nutritives, et se mettant aisément en contact avec la membrane absorbante.

Quant aux herbivores, leurs aliments ne contiennent qu'une faible proportion d'éléments nutritifs, noyés dans une gangue insoluble extrêmement abondante. Ces animaux étant forcés alors d'en prendre de grandes quantités et à des intervalles très-rapprochés, l'estomac proprement dit ne peut être pour les aliments qu'un lieu de passage, qu'ils franchissent rapidement après s'être imprégnés de suc gastrique; aussi la surface qui sécrète ce fluide est-elle singulièrement réduite, parce que si elle doit fonctionner plus souvent que dans les carnivores, elle n'a pas besoin de déployer dans un moment donné une aussi grande activité. Si, une fois sortis de l'estomac, les aliments rencontrent au contraire une vaste surface intestinale, c'est pour que les matériaux réparateurs dispersés au milieu de la gangue alimentaire n'échappent point à l'action absorbante de cette surface, et puissent trouver l'occasion de se mettre en contact avec elle. En effet, voyez les Ruminants : grâce à leur double mastication et à l'action triturante du feuillet, leurs aliments arrivent dans l'estomac proprement dit plus divisés, mieux atténués que dans le cheval; la gangue, beaucoup mieux broyée, cache moins les matériaux assimilables et réparateurs; ces matériaux sont plus facilement saisis par la surface absorbante; et, comme conséquence nécessaire, le tube intestinal, quoique plus long que dans les Solipèdes, est loin d'offrir la même capacité.

Nous expliquerions par des considérations analogues le pourquoi de la conformation intermédiaire du tube digestif chez les animaux omnivores.

Il y a donc une admirable corrélation entre la manière d'être du tube digestif et la nature des substances qui font la base de l'alimentation des animaux; et cette harmonie se reproduit également quand on compare l'estomac et l'intestin avec les autres appareils de l'économie, comme avec les mœurs et les instincts. Aussi tel animal qui possède un estomac ample et un étroit intestin aura des dents et des griffes aiguës pour déchirer sa proie, de la force et de l'agilité pour l'atteindre, des instincts sanguinaires; tel autre qui, avec une surface stomacale très-réduite, sera pourvu d'un intestin aussi développé par sa longueur que par sa capacité, se distinguera par ses mœurs paisibles, l'absence d'ongles agressifs, et la forme en meules broyantes des principales pièces de son appareil dentaire, etc.

ORGANES ANNEXES DE LA PORTION ABDOMINALE DU TUBE DIGESTIF.

Ces organes sont au nombre de trois : deux glandes, le foie et le pancréas, qui versent dans l'intestin grêle deux fluides particuliers, la bile et le suc pancréatique; et un organe glandiforme, la rate, remarquable par ses nombreuses connexions vasculaires avec différents organes de l'appareil digestif, et qui mérite, à ce titre, d'être étudiée avec cet appareil, quoiqu'il soit au moins douteux, sinon tout à fait improbable, qu'elle joue un rôle dans la digestion.

Préparation. — On pourra aisément étudier ces trois organes après avoir enlevé la masse intestinale, d'après le procédé indiqué page 408. Pour examiner plus facilement les divers détails de leur organisation, il sera bon ensuite de détacher ces viscères en masse avec le diaphragme et les reins, et d'étaler le tout sur une table.

1^o Du foie (fig. 182, 185).

Situation. Direction. — Cet organe est situé dans la cavité abdominale, à droite de la région diaphragmatique, dans une direction oblique de haut en bas et de droite à gauche.

Poids. — Le poids du foie sain, chez un cheval de taille moyenne, est de 4^{kil.}320.

Forme et surface extérieure. — Débarrassé de toutes ses connexions avec les organes voisins, et étudié dans sa forme extérieure, il se montre aplati d'avant en arrière, irrégulièrement allongé en ellipse, épais dans son centre, et aminci sur ses bords, qui sont découpés de manière à diviser l'organe en trois lobes principaux. Cette configuration permet de lui reconnaître deux faces et une circonférence.

La *face antérieure* est convexe, parfaitement lisse, et creusée d'une scissure large et profonde, qui se trouve formée par le passage de la veine cave postérieure. Cette scissure s'étend directement d'arrière en avant, en croisant un peu par conséquent la direction générale du foie; on y remarque, près du point où la veine cave quitte le foie pour traverser le diaphragme, les ouvertures béantes des principales veines sus-hépatiques; la *face postérieure* est également lisse et convexe, et présente aussi un sillon, par lequel pénètrent dans le foie la veine porte, l'artère et les nerfs hépatiques, et par où s'échappent les canaux biliaires. Ce sillon, un peu concave à gauche, suit en définitive la direction du foie, c'est-à-dire qu'il marche obliquement de haut en bas, d'arrière en avant et de droite à gauche.

La *circonférence* peut se décomposer en un *bord supérieur ou gauche*, et un *bord inférieur ou droit*, réunis aux deux extrémités de l'ellipse que représente le foie. — Le *bord supérieur* présente, en procédant de droite à gauche : 1^o l'insertion du ligament du lobe droit; 2^o l'origine de la scissure de la veine cave; 3^o une échancrure qui répond à l'œsophage; 4^o l'insertion du ligament gauche. — Le *bord inférieur* est comme tranchant, et offre deux échancrures profondes qui partagent le foie en trois lobes : un supérieur ou droit, un inférieur ou gauche, et un intermédiaire. Le *lobe droit* est généralement le moyen en volume, et porte comme appendice, tout à fait en haut, du côté de sa face postérieure, un petit lobule secondaire, qui a la forme d'une pyramide triangulaire, et dont la base répond à l'entrée de la scissure de la veine porte, c'est le *lobule de Spiegel ou lobule porte*. Le *lobe gauche* est presque constamment le plus gros. Le *lobe moyen*, toujours le plus petit des trois, est découpé lui-même par des échancrures secondaires en plusieurs languettes ou lobules.

Rapports. — En considérant l'organe en position pour l'étude de ses rapports généraux, on trouve que la face antérieure est appliquée contre le diaphragme, disposition qui augmente sa convexité en diminuant celle de la face postérieure, et que celle-ci est en rapport avec l'estomac, le duodénum et la courbure diaphragmatique du côlon. Quant aux connexions propres à chaque lobe du viscère, voici ce que l'observation révèle à ce sujet : 1^o Le lobe moyen répond au centre même de la portion aponévrotique du diaphragme; 2^o le lobe gauche touche la partie gauche et inférieure de cette aponévrose, et se prolonge sur le point correspondant de la bande charnue périphérique du muscle; 3^o le lobe droit est en contact avec la partie supérieure et droite de ce muscle; son bord supérieur touche le rein droit; le pancréas s'applique sur sa base, du côté de la face postérieure.

Moyens de fixation. — Le foie est suspendu à la paroi sous-lombaire de l'abdomen par les gros troncs vasculaires qui pénètrent dans les scissures de l'organe; il est fixé de

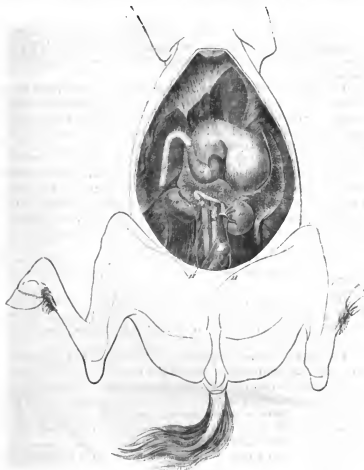

FIG. 182. — Organes annexes de la portion abdominale du tube digestif (*).

plus à la face postérieure du diaphragme par quatre liens particuliers. L'un de ces liens se porte de la face antérieure du foie sur le centre phrénique, et semble destiné à s'opposer aux déplacements de totalité; les trois autres sont affectés à chaque lobe en particulier.

A. Le *ligament de la face antérieure du foie* comprend deux séries de fibres aponevrotiques fort courtes, qui, des deux bords du sillon de la veine cave, vont se fixer sur la face postérieure du centre phrénique. Le péritoine se replie sur elles de chaque côté, pour se porter du diaphragme sur le foie. L'adhérence de ces fibres aux parois

* 1, lobe gauche du foie; 2, lobe moyen; 3, lobe droit; 4, estomac; 5, diaphragme; 6, paires; 7, insertion du canal pancréatique accessoire; 8, veine porte; 9, rate; 10, 10, reins; 11, 11, uretères; 12, rectum; 13, aorte abdominale; 14, veine cave postérieure.

de la veine cave est extrêmement intime; et la veine cave elle-même étant pour ainsi dire soudée au tissu du foie, il résulte de cette double disposition que l'union de la face antérieure du viscère avec le centre phrénique est établie aussi solidement que possible.

B. *Le ligament du lobe gauche* est un large repli péritonéal entre les deux lames duquel existent quelques faisceaux de tissu fibreux blanc. Il se détache du centre aponevrotique, à gauche de l'orifice œsophagien, et s'insère sur la partie gauche du bord supérieur du foie.

C. *Le ligament du lobe droit* est un repli analogue au précédent, mais beaucoup plus court, dont l'origine, placée très-haut, près de la paroi sous-lombaire, est couverte en partie par le rein droit. Il s'insère sur le bord supérieur du viscère et envoie une petite lame au lobule de Spiegel. Mais le plus souvent, ce lobule est soutenu par un frein péritonéal spécial, qui part du bord antérieur du rein.

D. *Le ligament du lobe moyen* est une lame séreuse falciforme et verticale, dont le bord adhérent est attaché dans le plan médian, à peu près, sur la face postérieure du diaphragme, et même sur la paroi abdominale inférieure. Il porte à son bord libre un cordon fibreux formé par l'oblitération de la veine ombilicale du fœtus. On voit ce ligament pénétrer, par sa partie supérieure, dans une échancrure secondaire du lobe moyen, et se prolonger sur la face antérieure de celui-ci jusqu'au point où la veine cave traverse le diaphragme.

STRUCTURE. — Le foie offre à étudier comme éléments de sa structure : 1° une *membrane séreuse*; 2° une *capsule fibreuse*; 3° le *tissu propre et fondamental* de l'organe.

1° *Membrane séreuse.* — Cette membrane n'est qu'une expansion des liens péritonéaux qui viennent d'être décrits, et dont les deux lames, en arrivant sur l'organe, s'écartent pour se développer sur ses faces, et le tapisser entièrement, excepté dans les scissures antérieure et postérieure.

2° *Capsule fibreuse ou de Glisson.* — Enveloppe propre du foie, cette capsule est constituée par une membrane fibreuse fort mince, très-adhérente à la couche précédente d'une part, et au tissu du foie d'autre part. Elle pénètre dans l'intérieur de ce tissu en se repliant autour des vaisseaux logés dans la scissure postérieure. De plus, elle envoie de sa face interne une multitude de cloisons lamelleuses qui pénètrent entre les granulations hépatiques en formant à l'organe une véritable charpente. Cette capsule est bien développée, surtout chez les animaux ruminants.

3° *Tissu propre du foie.* — La substance propre du foie se distingue par une couleur brun bleuâtre ou violacé, dont les nuances varient beaucoup suivant les sujets. Elle est lourde, compacte, et si friable qu'elle s'écrase sous l'effort de la pression la plus modérée. Ce tissu est composé de granulations, ou lobules polyédriques, de 1 1/2 à 2 millimètres de diamètre, lesquelles se distinguent assez facilement les unes des autres à la surface de l'organe, à travers le péritoine, surtout quand les cloisons envoyées dans l'intervalle de ces granulations par la capsule de Glisson se sont hypertrophiées sous l'influence d'une légère irritation chronique.

Quelquefois le *lobule hépatique* offre une couleur uniforme dans toute son étendue; souvent il présente un point rouge foncé au centre avec un cercle jaune autour et un cercle rouge interrompu circonscrivant celui-ci, qui communique alors avec le cercle semblable des granulations voisines, de manière à figurer un réseau à la surface de la glande; d'autres fois on peut voir le lobule jaune au centre et rouge à la circonférence. Toutes ces apparences, à l'étude desquelles on accordait autrefois beaucoup d'import-

tance, n'ont rien de fixe et peuvent varier de mille manières en se combinant les unes avec les autres. Aussi ne doit-on leur accorder qu'une médiocre attention, et se rappeler seulement qu'elles sont dues à l'état de plénitude plus ou moins prononcé des différents vaisseaux qui pénètrent à l'intérieur du lobule.

Puisque le foie se compose de lobules placés les uns à côté des autres, nous allons nous attacher à en décrire un; et, lorsqu'on en connaîtra bien la structure, on connaîtra par cela même la structure du foie tout entier.

Dans un lobule hépatique on trouve : 1° des cellules hépatiques; 2° des canalicules biliaires; 3° des vaisseaux afférents; 4° un vaisseau efférent; 5° des lymphatiques; 6° du tissu conjonctif.

Cellules hépatiques. — Elles sont polygonales ou quelquefois arrondies; elles ont une grande ressemblance avec les éléments d'un épithélium pavimenteux. Leur diamètre varie entre 0^{mm},015 et 0^{mm},025. Elles se composent d'une mince membrane d'enveloppe et d'un contenu coloré en jaune. Celui-ci comprend : un ou deux noyaux avec nucléoles; des granulations colorées de matières biliaires; de petits amas d'une substance étudiée par MM. Cl. Bernard et Schiff et appelée amidon animal; enfin des granulations graisseuses, dont le volume et la quantité varient avec l'embonpoint des sujets ou avec la période digestive pendant laquelle le foie a été enlevé pour être examiné. Les cellules hépatiques sont placées dans les mailles du réseau formé par les vaisseaux du lobule; elles en constituent la masse principale.

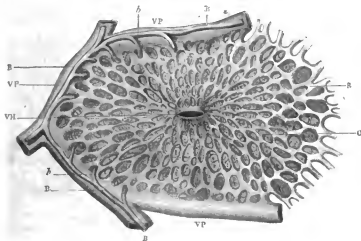

FIG. 183. — Coupe d'un lobule hépatique, d'après Cl. Bernard (*).

Canalicules biliaires. — Chargés de transporter au dehors la bile sécrétée à l'intérieur du lobule hépatique, les canalicules biliaires forment autour de lui une sorte de ceinture qui accompagne les branches interlobulaires de la veine porte. En dehors et en dedans, cette ceinture abandonne de petits prolongements : les premiers la font communiquer avec les canalicules des lobules voisins; les seconds se plongent dans la substance du lobule où ils se perdent bientôt.

(*) V. H., veine hépatique intra-lobulaire ou veine sous-hépatique; V. P., branche interlobulaire de la veine porte; B., mailles du réseau capillaire du lobule; C., cellules hépatiques; B., canalicules biliaires; B., leur origine dans le lobule.

Les canalicules biliaires ont pour parois une membrane propre, mince et amorphe, doublée par un épithélium à cellules polygonales plus petites que les cellules hépatiques.

L'origine des canalicules biliaires, à l'intérieur des lobules, constitue un point d'histologie sur lequel on n'est pas d'accord aujourd'hui. On a cru, et quelques auteurs croient encore, que les canalicules se terminent en culs-de-sac à une très-petite distance de la périphérie du lobule, comme cela est représenté dans la figure 183. Mais on a remarqué qu'une injection, poussée par le canal cholédoque, ne s'arrêterait pas près de la périphérie du lobule, qu'elle pénétrait, au contraire, jusqu'à son centre en cheminant entre les cellules hépatiques, comme on le voit sur la figure 184. Dès lors, on a admis que les canalicules biliaires fournissent un réseau très-fin autour de chacun des éléments cellulaires du foie. Cependant, il se rencontre des histologistes qui ne partagent pas cette opinion. Pour la réfuter, ils se basent sur ce que ces très-fins canalicules n'ont pas de parois propres; pour eux, le prétendu réseau qu'ils formeraient serait un simple système d'espaces intercellulaires distendus par l'injection.

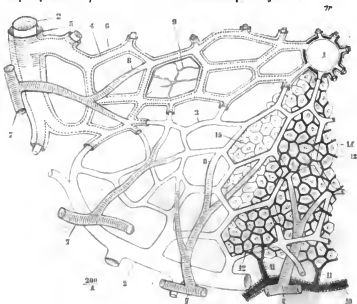

FIG. 184. — Structure d'un lobule hépatique (figure schématique) (*).

Vaisseaux afférents. — Ce sont des branches de la veine porte et de l'artère hépatique. — La veine porte, après avoir pénétré à l'intérieur du foie, se divise en branches de plus en plus petites qui finissent par former les *veines interlobulaires* ou *veines sous-hépatiques*.

Ces vaisseaux entourent le lobule, communiquent avec les veines interlobulaires voisines, et abandonnent un grand nombre de ramuscules qui pénètrent à l'intérieur du lobule, s'y anastomosent, et constituent le réseau capillaire hépatique. — L'artère

(*) 1, veine hépatique interlobulaire; 2, veine porte; 3, 4, réseau capillaire du lobule; 5, 6, canaux lymphatiques entourant les capillaires du veau; 7, artère hépatique; 8, ses branches se ramifiant au réseau capillaire du lobule; 9, canalicule biliaire interlobulaire; 10, canalicule biliaire interlobulaire; 11, canalicule biliaire capillaire; 12, 13, réseau des canalicules biliaires capillaires distendus par l'injection; 14, cellules hépatiques séparées les unes des autres par l'injection des canalicules biliaires capillaires; 15, cellules hépatiques dans la partie du lobule où l'injection n'a pas pénétré.

hépatique fournit des rameaux qui se mêlent aux ramifications de la veine porte dans la constitution du réseau. Les branches principales de ce dernier se dirigent toutes de la périphérie vers le centre du lobule, où elles se réunissent sur le vaisseau afférent. Il résulte de cette disposition que les cellules hépatiques, qui remplissent les espaces laissés par les vaisseaux, sont placées en séries rayonnantes.

Vaisseau efférent. — Placé au centre des lobules, ce vaisseau reçoit toutes les ramifications du réseau capillaire. On l'appelle *veine intralobulaire* ou *veine sus-hépatique centrale*. Elle est volumineuse et se met en communication avec les autres veines intra-lobulaires.

Lymphatiques. — Dans un lobule hépatique, on rencontre des vaisseaux lymphatiques très-fins qui entourent les branches du réseau hépatique. Ils forment là ce qu'on appelle des gânes lymphatiques, c'est-à-dire des canaux dans lesquels sont inclus les vaisseaux sanguins.

Tissu conjonctif. — Le tissu conjonctif intralobulaire est très-peu abondant, le lobule étant presque entièrement composé de cellules ou de vaisseaux capillaires; cependant on en trouve quelques trabécules autour des gânes lymphatiques. Il existe en plus grande quantité dans les espaces interlobulaires; dans certains animaux, surtout le porc, la capsule de Glisson envoie entre ces lobules des lamelles assez épaisses de tissu conjonctif.

Appareil excréteur (fig. 185). — Très-simple, chez les animaux solipèdes, cet appareil se compose d'un conduit nommé *canal cholédoque*, résultant de la réunion de plusieurs troncs logés dans la scissure postérieure du foie, troncs qui viennent et du lobe droit, et du lobe moyen, et du lobe gauche. Suivies dans l'épaisseur du tissu hépatique, ces branches se divisent en rameaux de plus en plus ténus, qu'on voit en définitive prendre naissance sur la périphérie des lobules, en se continuant avec les canalicules biliaires qui enveloppent et pénètrent ceux-ci.



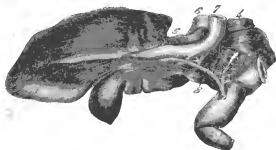

FIG. 185. — Appareil excréteur du foie du cheval (*).

Trajet. — A sa sortie du foie, le canal cholédoque se loge entre les lames de l'épiploon hépato-gastrique, gagne, en montant, la paroi du duodénum, et la traverse à 15 centimètres environ du pylore, en s'abouchant avec le principal canal pancréatique. Les orifices de ces deux conduits sont entourés d'un repli muqueux circulaire (ampoule de Vater), généralement très-proéminent, faisant l'office d'une valve destinée à empêcher le passage des substances alimentaires dans les ouvertures qu'elle circon-

(*) 1, lobe gauche; 2, lobe moyen; 3, lobe droit du foie; 4, lobule de Sprengel; 5, la veine cave postérieure à son entrée dans le foie; 6, veine porte; 7, canal cholédoque; 8, canal pancréatique; 9, insertion commune de deux conduits sur l'intestin grêle.

scrit. Cette valvule s'acquitte de son rôle à merveille, elle ne laisse même point passer l'air qu'on insuffle dans le duodénum.

Il entre dans la *structure* du canal cholédoque : 1° une *membrane fibreuse*, dans laquelle certains anatomistes croient à l'existence de *fibres lisses*; 2° un *épithélium cylindrique*; 3° de nombreuses *glandules en grappe* s'ouvrant à la surface de l'épithélium par de très-petits orifices.

VAISSEAUX ET NERFS DU FOIE. — Les *vaisseaux sanguins* du foie sont l'artère hépatique, la veine porte, les veines sus-hépatiques.

L'*artère hépatique*, branche de la cœliaque, pénètre dans la glande par la scissure postérieure, en compagnie de la veine porte et du canal cholédoque. Elle se divise, dans son épaisseur, en rameaux très-fins qui se jettent dans le réseau intra-lobulaire, ou bien s'anastomosent à la surface des canalicules biliaires, ou enfin s'épuisent soit dans la membrane séreuse, soit dans les parois de la veine porte.

La *veine porte* est le vaisseau fonctionnel du foie. Elle gagne cet organe par la scissure postérieure. La capsule de Glisson accompagne ses ramifications jusqu'aux lobules hépatiques, où elles forment le réseau des veines sous-hépatiques.

Les *veines sus-hépatiques* sont ainsi appelées parce qu'elles gagnent la face antéro-supérieure des viscères pour s'aboucher avec la veine cave postérieure. Ce sont elles qui transportent hors du foie le sang amené par la veine porte et l'artère hépatique. Ces veines résultent de l'union des veines intra-lobulaires ou sus-hépatiques centrales. Elles se creusent un passage dans le tissu hépatique avec lequel leurs parois sont immédiatement en contact, se réunissent de proche en proche, et se jettent dans la veine cave postérieure à son passage dans la scissure antérieure du foie. Le nombre des troncs qui s'ouvrent ainsi dans ce vaisseau est assez considérable; mais la plupart sont fort petits; le principal confluent se trouve placé à l'extrémité antérieure de la scissure.

Les *lymphatiques* forment un beau réseau superficiel très-facile à injecter, et des réseaux profonds placés autour des vaisseaux qui pénètrent par la scissure postérieure; dans les lobules, ils sont disposés comme nous l'avons décrit plus haut. Réunis aux lymphatiques de l'estomac, ils constituent un tronc unique qui gagne la citerne sous-ombilicale.

Les *nerfs* viennent surtout du plexus solaire; le foie en reçoit aussi du pneumogastrique et des filets diaphragmatiques. Ils enlacent l'artère hépatique et la veine porte. Ils sont inconnus dans leur terminaison.

Fonctions. — Les considérations les plus importantes se rattachent à l'étude des fonctions du foie. Nous ne saurions les exposer longuement ici sans sortir de notre sujet; du reste, le jour n'est pas complètement fait autour d'elles.

Le foie est une glande biliaire et une glande glycogène.

Cette glande sécrète la bile aux dépens du sang de la veine porte qui revient des tuniques intestinales, chargé des substances assimilables absorbées par les veines des villosités. Ce fluide subit au sein du foie des modifications qui le débarrassent de certains matériaux tout en alimentant la sécrétion de la bile.

La sécrétion biliaire est donc, sous ce rapport, une sécrétion excrémentitielle; mais tous ses éléments ne sont pas rejetés au dehors; quelques-uns agissent sur les matières de l'alimentation, d'autres sont résorbés. Il résulte des recherches les plus récentes que la bile joue un rôle dans la dépuración du sang, dans la digestion et dans la calorification. Dans la calorification, par ses éléments résorbés qui sont très-riches en carbone et hydrogène, corps éminemment propres à la production de la chaleur animale.

Le foie est aussi une glande glycogène. Cette fonction du foie a été démontrée par

M. Cl. Bernard. Le sucre formé dans le foie est versé dans le sang et sort de l'organe par les veines sus-hépatiques. Il prend naissance au sein des cellules hépatiques, par la transformation de la substance que nous avons indiquée plus haut, sous le nom d'amidon animal, au contact d'une sorte de diastase qui existerait aussi à côté d'elle à l'intérieur des cellules.

Enfin, on croit aussi que le foie est un organe *hémotogène*; des globules rouges seraient créés dans sa masse aux dépens de la fibrine du sang qui le traverse.

On voit, d'après ce qui vient d'être dit, que le foie fournit deux produits très-différents : la bile et le sucre. La connaissance de ce fait, rapprochée de la disposition intérieure, a engagé quelques anatomistes à considérer cet organe comme deux glandes qui se pénétreraient réciproquement.

D'après eux, il y aurait dans le foie une glande en tube formée par le système des canalicules biliaires, glande chargée de la sécrétion de la bile, et une glande en réseau, constituée par les cellules hépatiques, qui serait chargée de la production du sucre.

Cette hypothèse perd de sa valeur si l'on admet que les canalicules biliaires pénétrant entre les cellules jusqu'au centre du lobule hépatique, et que, dans cette portion profonde, ils soient dépourvus d'épithélium. Il est donc probable que le sucre et la bile sont formés dans les grandes cellules hépatiques, que le premier produit passe dans les veines, pendant que le second est déversé dans les canalicules biliaires.

Chez les Solipèdes, la sécrétion et l'excrétion du fluide hépatique, quoique plus active pendant la période digestive, s'exercent d'une manière continue.

Développement. — Le foie du fœtus est remarquable par son énorme développement. Il fonctionne de bonne heure, car au moment de la naissance l'intestin est rempli par le *méconium*, produit de la sécrétion biliaire. Nous réservons une description plus détaillée pour le moment où nous étudierons le développement du fœtus en général.

2° Du pancréas (fig. 182).

Cet organe a la plus grande ressemblance avec les glandes salivaires par sa structure et ses propriétés physiques; aussi l'a-t-on appelé *glande salivaire abdominale*.

Situation. — Il est situé à la région sous-lombaire, en travers de l'aorte et de la veine cave postérieure, en avant des reins, en arrière du foie et de l'estomac. Son poids est de 0^k,475.

Forme et rapports. — Le pancréas présente une forme assez irrégulière et variable suivant les sujets. Aplatie de dessus en dessous, traversée obliquement de sa face inférieure à sa face supérieure par une ouverture qui livre passage à la veine porte, et qui prend le nom d'*anneau du pancréas*, cette glande est tantôt triangulaire, tantôt allongée d'un côté à l'autre, et incurvée sur elle-même; c'est avec cette dernière forme que nous l'envisagerons.

Ses *faces* présentent l'aspect lobulé des glandes salivaires. La *supérieure* adhère par du tissu conjonctif à l'aorte, à la veine cave postérieure, au tronc cœliaque, au plexus solaire, aux vaisseaux spléniques, au rein et à la capsule surrénale droite; elle est tapissée par le péritoine dans une certaine partie de son étendue. L'*inférieure* répond à la base du cæcum et à la quatrième portion du côlon, par l'intermédiaire d'une couche celluleuse abondante. — Le *bord antérieur*, convexe et ondulé, se met en rapport avec le duodénum et le cul-de-sac gauche de l'estomac. Le *postérieur* est fortement concave, surtout dans la partie droite, et présente vers son milieu une échancrure qui reçoit la veine porte avant son entrée dans l'anneau. — L'*extrémité droite*, la plus mince,

lobule ou les traces d'une lobulation. — Le *bord postérieur* est convexe, mince et tranchant. L'*antérieur*, plus épais, concave, taillé en biseau aux dépens de la face interne, se trouve creusé d'une légère scissure longitudinale, qui loge les vaisseaux et les nerfs spléniques; il reçoit l'insertion du grand épiploon, par lequel on a vu que la rate tient à la grande courbure de l'estomac. — La *base* du viscère, ou son *extrémité supérieure*, épaisse et large, répond au rein gauche et à l'extrémité correspondante du pancréas; elle présente l'insertion du ligament suspenseur. La *pointe*, ou l'*extrémité inférieure*, est mousse et amincie.

Poids. — Le poids moyen de la rate est de 900 grammes; nous l'avons rencontrée quelquefois avec des dimensions énormes, deux à trois fois le volume normal.

Moyens de fixité. — La rate est un organe flottant dont les déplacements sont bornés par un *ligament suspenseur* et le *grand épiploon*. Celui-ci est un repli péritonéal qui procède du bord antérieur du rein gauche et de la paroi sous-lombaire, et qui est renforcé par du tissu fibreux élastique compris entre ses deux lames. On le voit se fixer sur la base de la rate et se confondre en dedans avec le grand épiploon. Ce dernier nous est connu; on sait qu'en se portant sur le côlon, il s'attache, à son passage, sur la scissure splénique, d'où il se répand à la surface de l'organe pour en former le revêtement séreux.

STRUCTURE. — Le tissu de la rate se présente avec une couleur bleu violacé, tirant quelquefois sur le rouge; il est élastique, tenace, mou, cède à la pression du doigt et en garde l'empreinte. Ce tissu, enveloppé à l'extérieur par le *péritoine*, comprend une *charpente fibreuse*, la *pulpe splénique*, les *corpuscules de Malpighi*, des *vaisseaux* et des *nerfs*.

Membrane séreuse. — Elle se développe sur toute la surface de l'organe, excepté dans la scissure du bord antérieur. Sa face interne adhère de la manière la plus intime à la tunique propre de la rate. Cette membrane n'est qu'une expansion des liens séreux qui bornent les déplacements du viscère.

Charpente fibreuse. — Sous la membrane péritonéale existe une tunique fibreuse épaisse et résistante, grenue et chagrinée à sa surface extérieure, envoyant, de sa face profonde, dans l'intérieur de l'organe, une multitude de prolongements dits *trabécules*, qui s'entrecroisent en tous sens, en formant un réseau cellulaire dont les mailles étroites et multipliées contiennent les autres éléments du viscère. En malaxant un morceau de rate sous un filet d'eau, on le débarrasse de ces derniers, et la charpente fibreuse dont nous parlons apparaît alors de la manière la plus parfaite avec sa texture aréolaire. On arrive au même résultat si l'on fait passer un courant d'eau continu par l'artère splénique. M. Kölliker a trouvé dans la tunique propre de la rate et dans ses trabécules un tissu contractile particulier, les *fibres-cellules musculaires*, mêlées à des faisceaux de tissu fibreux inextensible ou élastique.

Pulpe ou boue splénique. — On désigne ainsi une matière pulvée, rougeâtre, qui remplit en partie les aréoles formées par l'entrecroisement des trabécules. Elle est soutenue par un réticulum très-délicat de tissu conjonctif. Elle est formée par des éléments nombreux, qui sont: des granulations pigmentaires, des noyaux libres, de grandes cellules avec plusieurs noyaux, des éléments lymphoïdes et des globules sanguins en voie de décomposition ou de transformation; ces globules sont libres ou enveloppés par une membrane albuminoïde.

Corpuscules de Malpighi. — Ces corpuscules sont contenus, comme la pulpe splénique, dans les mailles du réseau fibreux de la rate, et enveloppés par cette pulpe. Éparpillés sur le trajet des petites artères, ces corpuscules, visibles à l'œil nu, repré-

sentent des petits sacs clos de toutes parts et d'une couleur blanchâtre. Les corpuscules de Malpighi sont constitués par la tunique adventice des artères, dans laquelle se sont accumulés en certains points des éléments lymphoïdes. Ils ont donc une structure analogue à celle des follicules clos.

Veines. — Les branches veineuses de la rate aboutissent toutes à la veine splénique, logée avec l'artère correspondante dans la scissure du viscère. Suivies du côté de leur origine, on leur voit perdre peu à peu leurs membranes constituantes et aboutir à des sinus qui ne sont plus tapissés que par la couche épithéliale du vaisseau. C'est dans ces sinus qu'aboutissent les réseaux veineux capillaires qui succèdent aux capillaires artériels.

Artères. — Elles émanent de l'artère splénique à différentes hauteurs, et se plongent dans le tissu de la rate, en gardant leur indépendance réciproque. Leurs ramuscules terminaux ne s'ouvrent point, comme on l'a dit, dans les sinus veineux; ces ramuscules s'épuisent par des pinceaux capillaires fort déliés, qui traversent la pulpe splénique pour se continuer avec le réseau veineux.

Vaisseaux lymphatiques. — On les voit et sur la surface extérieure de l'organe, et le long du trajet des vaisseaux sanguins.

Nerfs. — Ils viennent du plexus solaire et enveloppent l'artère splénique, avec laquelle ils pénètrent dans la rate.

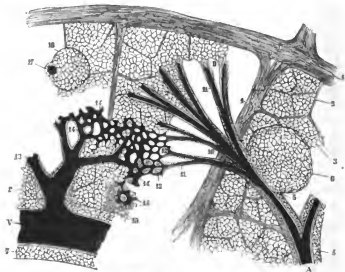

FIG. 187. — Structure de la rate (figure schématique) (*).

D'après ce qui a été dit plus haut sur les dispositions des artères et des veines de la rate, on voit que les aréoles formées par les trabécules de la charpente fibreuse renferment la pulpe splénique, mais ne sont pas des cavités mises en communication avec

(*) A, artère; V, veine. — 1, trabécules spléniques; 2, trabécules plus fines; 3, réticulum de la pulpe splénique; 4, infiltration lymphoïde de la gaine des artères; 5, en continuation avec un corpuscule de Malpighi; 6, gaine de la veine; 7, réticulum de la pulpe splénique; 8, terminaison de la gaine fibreuse des capillaires; 9, artères des pinceaux; 10, capillaires artériels; 11, leur aboutissement dans les trajets intermédiaires de la pulpe; 12, sinus; 13, veines; 14, capillaires veineux; 15, partie de la pulpe où sont restés les éléments cellulaires; 16, corpuscule de Malpighi obtenu à 17, une artère vue sur une coupe perpendiculaire à l'axe du vaisseau. (Bonnin et Bouchard.)

les capillaires artériels. Une pareille organisation appartiendrait aux tissus érectiles. Les artères communiquent avec des veines à parois propres par des canaux veineux creusés dans la pulpe splénique et tapissés seulement par un épithélium à cellules elliptiques. Ces canaux veineux sont, du reste, extrêmement dilatables, surtout chez le cheval. Quand on insuffle la veine splénique, leurs parois s'écartent et refontent la pulpe de la rate; elles s'agrandissent alors considérablement et distendent les cellules de la charpente fibreuse; mais l'air ne pénètre point à l'intérieur de ces cellules.

FONCTIONS. — On ne sait rien de précis sur les fonctions de la rate. Il faut bien, du reste, que ces fonctions soient d'une importance bien secondaire, puisque les animaux auxquels on extirpe cet organe, et qui guérissent des suites de l'opération, continuent à vivre avec toutes les apparences de la santé. Les hypothèses qu'on a émises sur ce sujet sont fort nombreuses. En voici deux qui s'appuient à la fois sur l'étude des particularités anatomiques du tissu de la rate, et sur des observations physiologiques rigoureuses : 1° *La rate serait un diverticule pour la veine porte*; 2° *la rate opérerait la destruction des globules sanguins*.

Pour ce qui regarde la première hypothèse, il est évident, grâce à la présence des sinus veineux dont il a été parlé, et à leur grande dilatabilité, grâce encore à l'élasticité et à la contractilité du tissu de la rate, que ce tissu est constitué dans d'excellentes conditions pour servir de réservoir sanguin. M. Goubaux a démontré, d'un autre côté, qu'il y a augmentation du volume de la rate toutes les fois que l'animal ingère de grandes quantités d'eau, dont l'absorption consécutive détermine une certaine tension dans le système de la veine porte.

Quant à la seconde opinion mise au jour par M. Kölliker, elle trouve sa raison d'être dans l'existence des globules sanguins en voie de décomposition qui forment la pulpe splénique, et dans les analyses exécutées par M. J. Béclard sur le sang de la veine splénique, analyses qui ont donné pour résultat une notable diminution de la proportion des globules.

Nous remarquons que, dans les recherches entreprises sur le rôle de la rate, on n'a point tenu compte des connexions qui relient cet organe au grand épiploon chez la plupart des animaux mammifères; connexions telles que la rate n'est, à proprement parler, qu'un appendice vasculaire placé sur le trajet de cet épiploon. Or, les usages de ce vaste repli péritonéal sont eux-mêmes fort mal déterminés. Ne se rattacheraient-ils point à ceux qu'on présume être l'apanage de son organe appendiculaire?

CARACTÈRES DIFFÉRENTIELS DES ORGANES ANNEXES DE LA PORTION ABDOMINALE DU TUBE DIGESTIF DANS LES ANIMAUX AUTRES QUE LES SOLIPÈDES.

Les différences importantes que présentent ces organes dans nos mammifères domestiques portent surtout sur le foie.

1° *Foie*. — Le foie offre, chez les mammifères domestiques autres que les Solipèdes, des variétés de forme, de volume, de position, qui n'influent en rien sur les caractères de son organisation. Aussi l'étude de ces variétés ne présente-t-elle qu'un médiocre intérêt. Mais il n'en est plus de même de l'appareil d'excrétion, dont la disposition se complique et devient fort intéressante. En effet, le canal excréteur, au sortir du sillon de la veine porte et avant de se rendre à l'intestin, donne naissance à un conduit particulier, qui se détache à angle aigu, et qui, après un trajet plus ou moins long, suivant le volume des animaux, se dilate en une vaste amponne, dite *vésicule biliaire* (fig. 188, 189).

Dans tous les traités d'anatomie, ce conduit spécial s'appelle *canal cystique*; on nomme *canal hépatique* la portion du tube excréteur qui précède l'origine de celui-ci; et le nom de *canal cholédoque* est réservé à la section qui gagne l'intestin. Mais ces distinctions sont vicieuses. Nous nous bornerons à reconnaître : un *canal cholédoque* exactement semblable à celui des Solipèdes, s'étendant, comme ce dernier, de la scissure postérieure, où il prend son origine par plusieurs branches, jusqu'au duodénum; et un *canal cystique*, s'embranchant à angle aigu sur le canal cholédoque pour se terminer dans la *vésicule biliaire*.

a. La *vésicule biliaire* (fig. 188, 1) est un réservoir à parois membraneuses, dans lequel s'accumule la bile pendant les intervalles des digestions. Ce réservoir, logé en partie ou en totalité dans une fossette de la face postérieure du foie, est ovoïde ou piri-forme, et présente un *fond* et un *col*. Ses parois comprennent trois *tuniques* : une *externe*, péritonéale; une *moyenne*, formée de tissu fibreux; une *interne*, ou muqueuse, continue avec celle des divers conduits biliaires. Celle-ci se compose d'un épithélium à cellules cylindriques très-allongées, et d'un derme formé de tissu fibreux et de fibres musculaires lisses.

b. Le *canal cystique* (fig. 188, 2) s'étend en ligne droite du goulot de la vésicule au canal cholédoque. Il adhère intimement au tissu du foie, et n'offre point à son intérieur les valvules spirales qu'on a décrites chez l'homme. En le fendant sur sa longueur, on découvre, du moins chez les Ruminants et les Carnassiers, de fort petits orifices qui percent la paroi adhérente au tissu du foie : ce sont les embouchures de plusieurs petits conduits biliaires particuliers, qui prennent le nom de *canaux hépatocystiques*.

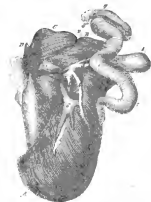

FIG. 188. — Foie du bœuf (*).

c. Le *canal cholédoque* (fig. 188, 3) se comporte exactement comme chez les Solipèdes. Il est beaucoup plus large que le canal cystique, et aboutit au duodénum, tantôt isolément, tantôt avec le canal pancréatique, en affectant une disposition qui rappelle jusqu'à un certain point le mode de terminaison des uretères. Au lieu de traverser perpendiculairement les parois intestinales, il perce d'abord la membrane charnue, parcourt un petit trajet entre cette membrane

et la couche muqueuse, et s'ouvre ensuite sur la face interne de celle-ci par un orifice entouré, comme dans le cheval, d'un repli valvulaire. Tel est l'appareil excréteur du foie chez les animaux pourvus de vésicule biliaire.

Dans ces animaux, la sécrétion hépatique est bien continue comme chez les Solipèdes; mais dans l'intervalle des digestions, la bile, au lieu de s'écouler directement sur la surface intestinale, gagne la vésicule biliaire par le canal cystique et s'y accumule. Quand une nouvelle digestion commence, la bile ainsi mise en réserve est chassée dans le canal cholédoque par la contraction des fibres charnues de la vésicule et par la pression des viscères abdominaux; elle rencontre celle qui vient directement du foie, et est entraînée avec elle dans le duodénum.

(*) A, extrémité inférieure du foie; B, extrémité supérieure; C, lobule de Spigel. — 1, vésicule biliaire; 2, canal cystique; 3, canal cholédoque; 4, racines de ce canal; 5, veine cave postérieure; 7, intestin; 8, insertion du canal pancréatique.

Revenons maintenant sur les dispositions particulières que présente ce viscère dans chaque espèce.

Chez le **Bœuf**, le foie est entièrement confiné dans la région diaphragmatique droite. Il est épais, volumineux et à peine échancré dans sa périphérie ; aussi devient-il difficile, pour ne pas dire impossible, de distinguer les trois lobes. Sur la figure 188, où l'on a représenté l'appareil d'excrétion, le lobule de Spigel seul se détache de la masse de l'organe. La vésicule biliaire, fixée près de l'extrémité supérieure, est presque flottante. Elle reçoit, près de son col, l'insertion de plusieurs gros conduits qui viennent directement de la partie supérieure du foie. Le canal cholédoque s'ouvre isolément à une très-grande distance du pylore ; M. Colin a trouvé cette distance de 62 centimètres sur une vache et de 75 sur une autre. Dans le **Mouton** et la **Chèvre**, la forme et la position du foie ne diffère point de ce qu'on observe chez le Bœuf. Mais le canal cholédoque s'abouche avec le conduit pancréatique pour se terminer à 30 ou 40 centimètres du pylore. Le foie du **Dromadaire** présente la disposition indiquée

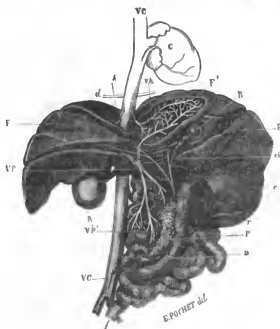

FIG. 189. — Foie du chien et son appareil excréteur (*).

chez les autres ruminants ; seulement, sa face postérieure est divisée, lobée et fortement réticulée.

Chez le **Porc**, le foie a trois lobes bien marqués, le moyen portant la vésicule biliaire ; le canal cholédoque s'ouvre isolément à 2 ou 3 centimètres seulement du pylore.

Dans le **Chien** et le **Chat**, le foie est très-volumineux, profondément échancré et

(*) D, duodénum et masse intestinale ; P, pancréas ; r, rate ; e, estomac ; f, rectum ; R, rein droit ; B, vésicule biliaire ; ch, conduit cystique ; FF, foie ; F', lobe du foie échancré pour montrer la distribution de la veine porte qui conduit le sang dans le lobe et de la veine hépatique qui le ramène ; VP, veine porte ; VA, veine hépatique ; d, diaphragme ; VC, veine cave ; C, cœur.

divisé en cinq lobes principaux. C'est le lobe moyen qui porte la vésicule biliaire dans une fossette où cette vésicule est complètement logée. Chez le **Chien**, le canal cholédoque, réuni à une petite branche du conduit pancréatique, présente son insertion à une distance du pylore qui varie, suivant la taille des animaux, entre 4 et 12 centimètres. Il reçoit sur sa portion comprise entre l'intestin et l'origine du canal cystique plusieurs conduits biliaires d'un diamètre assez considérable. Chez le **Chat**, cette insertion du canal cholédoque se fait à 3 ou 4 centimètres environ, souvent plus, de l'orifice pylorique. Il s'ouvre immédiatement à côté du conduit pancréatique, quand il ne se réunit pas avec lui.

2° *Pancréas*. — Dans le **Bœuf**, le pancréas n'est plus couché en travers de la paroi sous-lombaire. Il est compris entre les lames du mésentère, à droite de l'artère grande mésentérique. Le canal excréteur est simple, et s'ouvre dans l'intestin grêle, 35 à 40 centimètres plus loin que le canal cholédoque.

Dans le **Mouton** et la **Chèvre**, même disposition générale, mais le conduit excréteur s'abouche avec celui du foie.

Chez le **Porc**, ce conduit s'insère à 10 ou 15 centimètres derrière le canal cholédoque.

Le pancréas du **Chien** est extrêmement allongé, et compris entre les lames du feuillet mésentérique qui soutient le duodénum. Il se recourbe à son extrémité antérieure, derrière l'estomac, du côté de la ligne médiane. Son conduit excréteur, ordinairement simple, perce les membranes intestinales à 5 centimètres plus loin que le conduit hépatique (fig. 189, *m*). Sauf le mode d'insertion du conduit excréteur, mode d'insertion qui a été indiqué dans la description du canal cholédoque, le pancréas du **Chat** se comporte exactement comme celui du chien.

3° *Rate*. — Chez les **Ruminants**, la rate n'est point supportée par le grand épiploon; elle adhère au sac gauche du rumen et au diaphragme; elle n'est point falciforme; sa largeur est la même dans toute son étendue. Dans les **Carnassiers**, elle est suspendue au grand épiploon à une certaine distance du sac gauche de l'estomac. Elle est irrégulièrement falciforme, et sa pointe, moins aiguë que chez les Solipèdes, est dirigée par en haut.

COMPARAISON DES ORGANES ANNEXES DE LA PORTION ABDOMINALE DU TUBE DIGESTIF DE L'HOMME
AVEC CEUX DES ANIMAUX.

1° *Foie*. — Comme celui des Ruminants, le foie de l'homme est situé dans l'excavation droite de la face inférieure du diaphragme. Sa direction est presque horizontale; sa forme est celle d'un ovoïde; son poids moyen de 14 à 1500 grammes. — Le bord postérieur est épais et mousse; le bord antérieur et les extrémités sont minces et tranchants. La face supérieure, qui dans l'expiration remonte jusqu'à la hauteur de la quatrième côte, est divisée en deux parties ou lobes (droit et gauche) par le ligament falciforme; elle est lisse et convexe. La face inférieure présente trois sillons: deux longitudinaux réunis par un sillon transversal; leur ensemble rappelle un H. Le sillon transversal représente le sillon de la face postérieure du foie des animaux; sa destination est la même. Le sillon longitudinal droit loge la veine ombilicale oblitérée; le gauche, bien marqué en avant et en arrière, loge, en avant, la vésicule biliaire, en arrière, la veine cave inférieure. Cette face présente quatre lobes: le lobe droit et le lobe gauche, puis deux lobes moyens; en avant du sillon transversal, c'est le lobe carré; en arrière du même sillon, c'est le lobe de Spiegel.

Sur la face inférieure du lobe droit, on voit trois dépressions : une antérieure ou *empreinte colique* ; une moyenne, profonde, *empreinte vésicale* ; une postérieure, petite, qui reçoit la capsule surrénale. Rien à dire sur la structure. La disposition de l'appareil excréteur est identique avec celle que nous avons décrite chez le Bœuf.

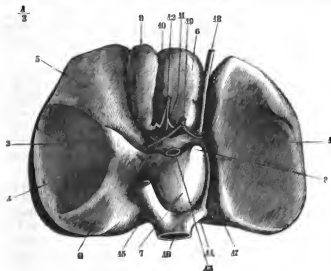

FIG. 190. — Face inférieure du foie de l'homme (*).

2° Pancréas. — Le pancréas de l'homme est fortement allongé transversalement, comme celui du Chien et du Chat. Il est bien appliqué contre les vertèbres lombaires, ainsi qu'on le remarque chez le Cheval, mais sa face antérieure est beaucoup plus enveloppée par le péritoine. Son extrémité droite s'appuie sur le duodénum ; son extrémité gauche répond à la rate et au rein gauche. Son tissu est consistant et d'une couleur blanc grisâtre. Le canal de Wirsung se termine avec le canal cholédoque dans l'ampoule de Vater.

3° Rate. — Elle n'est pas falciforme, mais quadrangulaire ; son extrémité inférieure étant plus large que la supérieure. Elle est rattachée à l'estomac par le grand épiploon. La face interne de la rate de l'homme est divisée en deux parties par une crête saillante ; un peu en avant de cette crête, on voit un sillon, le *hile*, par lequel pénètrent les vaisseaux.

(*) 1, lobe gauche ; 2, lobe droit ; 3, empreinte de la capsule surrénale ; 4, empreinte rénale ; 5, empreinte colique ; 6, lobe carré ; 7, lobe de Spigel ; 8, son prolongement antérieur ; 9, vésicule biliaire ; 10, canal cystique ; 11, canal hépatique ; 12, canal cholédoque ; 13, veine porte ; 14, veine sous-hépatique gauche ; 15, veine cave inférieure ; 16, canal veineux ; 17, cordon de la veine ombilicale ; 18, artère hépatique. (Beauvais et Bonchard.)

CHAPITRE III

DE L'APPAREIL DIGESTIF CHEZ LES OISEAUX.

Construit sur le même plan que celui des mammifères, l'appareil digestif des Oiseaux présente néanmoins dans sa disposition plusieurs particularités importantes que nous allons esquisser d'une manière très-rapide, en passant en revue, de la bouche à l'anus, les différentes sections de cet appareil.

BOUCHE. — Le caractère essentiellement distinctif de la bouche chez les Oiseaux, c'est l'absence de *dents* et de *lèvres*, ces organes étant remplacés par une production cornée qui garnit l'une et l'autre mâchoire, et forme la partie saillante désignée sous le nom de *bec*. Dans les *Gallinacés*, ce bec est court, pointu, épais et fort, la valve supérieure recourbée sur l'inférieure. Chez les *Palmipèdes*, il est plus long, moins fort, déprimé de dessous en dessus, élargi à son extrémité libre, et garni en dedans de la bouche, sur les bords de chaque valve, d'une série de lames transverses muces et tranchantes, propres à couper l'herbe.

L'appendice musculéux logé dans la cavité buccale, c'est-à-dire la *mandibule*, est suspendu à un appareil hyoïdien remarquablement mobile. Revêtu d'une membrane cornée, et pourvu à sa base de plusieurs papilles dirigées en arrière, cet appendice affecte toujours la forme de la mâchoire inférieure; aussi, dans le genre *Coq*, il offre la figure d'un fer de flèche dont la pointe serait antérieure; chez les *Pigeons*, cette forme sagittée se prononce davantage; elle s'efface, au contraire, à cause de la forme élargie du bec, chez les *Oies* et les *Canards*, qui ont, du reste, la langue plus molle et plus flexible que les Gallinacés.

Quant aux *glandes salivaires* annexées à la bouche, elles sont peu développées, la présence des fluides qu'elles sécrètent étant moins nécessaire que chez les mammifères; car les Oiseaux avalent presque toujours leurs aliments sans les mâcher; et l'insalivation, qui a pour but, dans les mammifères, de faciliter l'action triturante des dents, en imprégnant de liquide les substances introduites dans la bouche, devient ainsi chez les Oiseaux une fonction presque inutile.

Gurlt (1) indique une *glande parotide* située sous l'arcade zygomatique, et dont le conduit excréteur aboutit en arrière de la commissure des mâchoires. Meckel nomme cet organe *glande angulaire de la bouche*, et dit qu'il est difficile de le regarder plutôt comme le représentant des parotides que celui des glandes des joues et des lèvres. Duvernoy (2) l'assimile catégoriquement à ces dernières.

Les *sublinguales* se touchent sur la ligne médiane dans presque toute leur étendue, et forment comme une masse impaire conique, dont la pointe occupe l'angle rentrant des branches du maxillaire.

D'après Duvernoy, les sous-maxillaires seraient représentées par deux très-petites glandes situées derrière les précédentes. L'existence de ces organes est loin, du reste, de constituer un fait général, car, parmi nos oiseaux de basse-cour, le *Dindon* est le seul chez lequel Duvernoy signale ces glandes sous-maxillaires.

ARRIÈRE-BOUCHE (fig. 191, 2). — Ce compartiment ne forme point une cavité distincte de la bouche, le voile du palais manquant absolument chez les Oiseaux. On remarquera, sur la paroi supérieure, l'orifice guttural des cavités nasales, fente longi-

(1) Gurlt, *Anatomie der Hausvogel*, Berlin, 1849.

(2) Cuvier, *Leçons d'anatomie comparée*, 2^e édition. Paris, 1836.

tudinale divisée en deux par le bord inférieur du vomer. En bas, se montre une autre fente moins étendue, qui n'est autre chose que l'entrée du larynx, remarquable par l'absence complète de l'opercule épiglottique.

(*) On a enlevé les muscles abdominaux avec le sternum, le cœur, la trachée, la plus grande partie du cou, et la tête, moins la mâchoire inférieure. Celle-ci a été renversée du côté pour montrer la langue et l'arrière-bouche avec l'entrée du larynx. Le lobe gauche du foie, le ventricule succenturié, le gésier et la masse intestinale ont été déviés à droite, afin de faire voir la succession des différentes parties du canal alimentaire et de mettre à découvert l'ovaire et l'oviducte.

— 1, langue; 2, arrière-bouche; 3, première partie de l'œsophage; 4, jabot; 5, deuxième partie de l'œsophage; 6, ventricule succenturié; 7, gésier; 8, origine du duodénum; 9, première branche de l'anse duodénale; 10, deuxième branche de la même; 11, origine de la portion flottante de l'intestin grêle; 12, intestin grêle déployé; 13, portion terminale de cet intestin, flanquée de côté par les deux cæcums (regardée comme l'analogue du côlon des Mammifères); 14, 15, extrémité libre des cæcums; 14, point d'insertion de ces deux culs-de-sac sur le tube intestinal; 15, rectum; 16, cloaque; 17, anus; 18, mésentère; 19, lobe gauche du foie; 20, lobe droit du même; 21, vésicule biliaire; 22, point d'insertion des canaux pancréatiques et biliaires; les deux conduits pancréatiques sont les plus antérieurs, le canal cholédoque ou hépatique est au milieu, le conduit cystique est le plus postérieur; 23, pancréas; 24, face diaphragmatique du pommou; 25, ovaire (en état d'atrophie); 26, oviducte.

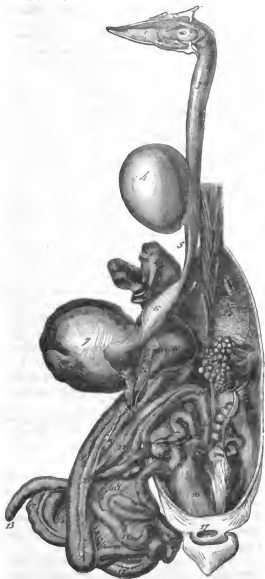

FIG. 191. — Vue générale de l'appareil digestif de la poule (*).

OESOPHAGE. — Ce canal se distingue par son calibre énorme et sa grande dilatabilité. Les parois en sont très-minces, et contiennent dans leur épaisseur des glandes

lenticulaires, qui s'aperçoivent très-nettement sur un œsophage insufflé, à cause du peu d'épaisseur et de la transparence des tissus.

A son origine, le canal œsophagien n'est point séparé du pharynx par un rétrécissement; il est accolé, dans son trajet, au muscle long du cou et à la trachée; quant à son extrémité terminale, elle s'insère sur le premier compartiment de l'estomac, c'est-à-dire le ventricule succenturié, après avoir pénétré dans la poitrine, en passant au-dessus de l'origine des bronches, puis entre ces deux tuyaux.

Chez les *Palmipèdes*, l'œsophage est renflé dans sa partie cervicale, de manière à représenter, quand ses parois sont distendues, une longue cavité fusiforme.

Dans les *Gallinacés* (fig. 191, 3, 4, 5), cette dilatation n'existe point; mais l'œsophage présente sur son trajet, immédiatement avant son entrée dans la poitrine, une poche membraneuse ovoïde, sorte de boursofflement latéral des tunique œsophagiennes qu'on a désigné sous le nom de *jabot*. On trouve donc dans l'œsophage des oiseaux précités deux sections distinctes, jointes bout à bout, l'une supérieure ou cervicale, l'autre inférieure ou thoracique, sur la limite desquelles se trouve le *jabot*.

Celui-ci ne diffère point dans sa structure de l'œsophage lui-même. Réservoir temporaire pour les aliments ingérés par l'animal pendant son repas, il les ramollit en les imprégnant d'une certaine quantité de fluide, et les chasse ensuite dans le ventricule succenturié par les contractions de sa membrane externe, avec l'aide d'un large muscle peaucier cervical qui recouvre ce réservoir.

Chez les *Pigeons*, le *jabot* existe également; mais il est divisé en deux poches latérales, et présente des éminences glanduleuses vers l'embouchure commune inférieure des poches dans l'œsophage. « Il éprouve d'ailleurs de singuliers changements dans la structure apparente de ses parois chez le mâle comme chez la femelle, pendant l'incubation, ou pendant les premières semaines après la naissance des petits (c'est à Hunter qu'on en doit la première observation) (1). A cette époque, les membranes du *jabot* s'épaississent; les vaisseaux, plus nombreux, plus apparents, rougissent; les glandes se développent davantage. La surface interne se divise par des plis ou des rides qui s'entrecroisent en s'unissant en mailles triangulaires. Une humeur laiteuse, en apparence, sort en abondance des pores sécréteurs et est versée dans la cavité du *jabot*. Les pigeons en nourrissent exclusivement leurs petits pendant les trois premiers jours de leur naissance (2). »

ESTOMAC. — L'estomac présente dans les Oiseaux d'assez nombreuses variétés. Sa forme la plus simple est celle qu'il offre chez le héron, le pélican, les pétrels, etc., où l'on trouve un sac unique, qui est pourvu, autour de l'insertion de l'œsophage, d'une ceinture épaisse de glandules chargées de sécréter le suc gastrique. Mais dans la plupart des autres espèces, et spécialement chez nos oiseaux domestiques, la disposition de l'estomac se modifie en se compliquant: la ceinture glanduleuse préposée à la sécrétion du fluide gastrique forme un compartiment spécial, appelé *ventricule succenturié*; et celui-ci est suivi d'un deuxième réservoir, le *gésier*, remarquable par la forte constitution musculieuse de ses parois. Le premier prend encore le nom d'*estomac glanduleux*, et le second celui d'*estomac musculieux*.

Estomac glanduleux ou ventricule succenturié (fig. 191, 6). — C'est un sac ovoïde placé dans le plan médian du corps, entre les deux lobes du foie, au-dessous de l'artère

(1) Hunter, *Obs. on certain parts of the animal economy*. London, 1792. — Voyez John Hunter, *De la sécrétion qui se fait dans le jabot des pigeons à l'époque de l'éclosion*, in *Œuvres complètes*, trad. Richelot. Paris, 1841, t. IV, p. 196.

(2) Duvernoy in G. Cuvier, *Leçons d'anatomie comparée*, 2^e édition, Paris, 1836.

aorte. Son extrémité antérieure reçoit l'insertion de l'œsophage; la postérieure se continue avec le gésier.

Le volume de cet estomac n'est pas considérable, et sa cavité intérieure est très-étroite; aussi les aliments ne s'y accumulent point, et ne font que le traverser, entraînant avec eux le suc acide qui doit opérer plus loin la dissolution de leurs principes protéiques.

Trois tuniques entrent dans l'organisation des parois de l'estomac glanduleux : une externe, constituée par le péritoine; une moyenne, formée de fibres musculuses blanches qui se continuent avec celles de l'œsophage; une interne, de nature muqueuse, criblée par les orifices qui mènent dans les glandules du sac gastrique. Celles-ci représentent de petits cylindres creux perpendiculaires à la surface de l'estomac, serrés les uns contre les autres à la manière des glandes microscopiques de Lieberkühn, et contenus dans la couche celluleuse qui unit la membrane interne à la tunique moyenne.

La structure glanduleuse de ce réservoir démontre assez qu'on doit l'assimiler au sac droit du ventricule des Solipèdes, et le regarder par conséquent comme le véritable estomac.

Estomac musculéux ou gésier (fig. 191, 7). — Beaucoup plus volumineux que le précédent, cet estomac se présente avec la forme d'une masse ovoïde déprimée d'un côté à l'autre, située en arrière du foie, et couverte en partie par les lobes latéraux de cette glande. En haut et à droite, il offre, à une petite distance l'une de l'autre, l'insertion du ventricule succenturié et l'origine du duodénum.

La cavité du gésier contient toujours des aliments mêlés à une grande quantité de petits cailloux siliceux, dont nous verrons plus loin l'utilité.

On retrouve dans la structure de ce viscère les trois tuniques qui forment les parois de tous les réservoirs abdominaux. La muqueuse, ou la plus interne de ces membranes, se distingue par l'épaisseur et la dureté extraordinaires de sa couche épithéliale, laquelle se présente avec la plupart des caractères du tissu corné, et se détache si aisément du chorion muqueux qu'on l'a considérée souvent comme une membrane particulière. Sur la face adhérente de ce chorion se trouvent appliqués deux puissants muscles rouges, l'un supérieur, l'autre inférieur, occupant les bords de l'organe, et dont les fibres, disposées en anses, se portent d'un côté à l'autre, en s'insérant sur une forte aponévrose nacrée appliquée contre les faces latérales de ce viscère. Enfin, en dehors de cet appareil de contraction existe une mince enveloppe péritonéale.

Le gésier constitue l'appareil de trituration chez les Oiseaux. Quand les aliments arrivent dans sa cavité, ils n'ont, en effet, subi encore aucune désagrégation; mais ils rencontrent là toutes les conditions indispensables à l'accomplissement de cette désagrégation : deux muscles compresseurs d'une puissante énergie; une lame cornée étendue sur la surface interne du viscère, donnant à cette surface la rigidité nécessaire pour résister à l'énorme pression qui s'exerce sur le contenu de l'estomac; des cailloux siliceux, véritables dents artificielles qu'un admirable instinct porte les Oiseaux à avaler, et entre lesquels sont broyés les aliments sous l'effort des muscles triturateurs. Cette action triturante du gésier ne s'effectue que dans les oiseaux nourris avec des aliments durs et coriaces, comme les diverses espèces de grains. Elle était inutile dans les oiseaux de proie; aussi, chez ceux-ci, les deux muscles du gésier sont-ils remplacés par une membrane charnue qui offre une épaisseur uniforme de quelques millimètres à peine; la présence de ces muscles est donc inévitablement subordonnée au genre d'alimentation.

INTESTIN. — La longueur de l'intestin varie, comme dans les Mammifères, avec le mode d'alimentation : fort court dans les oiseaux de proie, ce viscère s'allonge d'une manière très-notable chez les omnivores et les granivores. Son diamètre est à peu

près uniforme dans toute son étendue; aussi devient-il difficile d'établir, chez les Oiseaux, les diverses distinctions que nous avons reconnues dans le tube intestinal des Mammifères.

Ce tube commence par une partie ployée en anse qui représente le *duodénum*, et dont les deux branches, accolées l'une à l'autre, marchent parallèlement comme celles de l'anse colique des animaux solipèdes. Fixée par un court frein mésentérique à l'intestin cœlon, cette partie du viscère comprend le pancréas entre ses deux branches. Sa courbure flotte librement dans la portion pelvienne de la cavité abdominale (fig. 191, 8, 9, 10).

A l'anse *duodénale* succèdent des circonvolutions suspendues à la paroi sous-ombilicale par un long mésentère, circonvolutions pelotonnées en une seule masse allongée d'avant en arrière, qui occupe une position médiane entre les sacs aériens de la cavité abdominale. L'analogie qui existe entre cette masse de circonvolutions et la *portion flottante de l'intestin grêle* des Mammifères n'a pas besoin d'être démontrée (fig. 191, 11, 12).

La partie terminale de cet intestin flottant s'accôle à l'anse *duodénale*, et se trouve flanquée de deux appendices disposés en *cæcums*. Ceux-ci, à peine indiqués dans le **Pigeon** par deux petits tubercules placés sur le trajet du tube intestinal, ne présentent pas moins de 15 à 25 centimètres chez nos autres oiseaux domestiques. Ce sont deux étroits culs-de-sac, légèrement renflés en masse à leur extrémité fermée qui est libre et dirigée vers l'origine de l'intestin, tandis que l'extrémité percée s'ouvre dans le canal intestinal à une distance très-rapprochée de l'anus. Il y a toujours des matières alimentaires dans ces deux culs-de-sac; elles s'y introduisent en suivant un trajet rétrograde, par le mécanisme encore si peu connu qui préside à l'accumulation du sperme dans les vésicules séminales. D'après la plupart des naturalistes, ces deux appendices, quoique décrits sous la désignation de *cæcums*, ne représentent point le réservoir qui porte le même nom dans les animaux mammifères. Ce réservoir ne serait autre chose qu'un petit appendice particulier placé sur le trajet de l'intestin, en avant de l'extrémité libre des culs-de-sac décrits ci-dessus, appendice qui n'existe que dans un petit nombre d'oiseaux, parmi lesquels Gurtl (1) affirme que l'**Oie** se trouve quelquefois. Dans cette manière de voir, qui nous semble très-rationnelle, la portion intestinale comprise entre les deux tubes borgnes annexés au viscère (fig. 191, 12') rappellerait le cœlon, et ces tubes ne seraient eux-mêmes que des dépendances de cet intestin.

Le *rectum* (fig. 191, 15) termine le canal digestif: c'est la courte portion d'intestin qui fait suite à l'embouchure des *cæcums*. Placé à la région sous-ombilo-sacrée, ce viscère se termine par une dilatation, le *cloaque* (fig. 191, 16), sorte de vestibule commun aux voies digestives et génito-urinaires, qui s'ouvre au dehors par l'*anus*, loge la verge quand elle existe, et sert de confluent aux urètres, à l'oviducte, à la bourse de Fabricius et aux canaux déférents.

ANNEXES ABDOMINALES DU CANAL DIGESTIF. — *Foie* (fig. 191, 19, 20). — C'est une glande volumineuse divisée en deux lobes principaux: l'un gauche, l'autre droit, celui-ci toujours plus gros que le premier; lobes qui embrassent latéralement, d'une manière incomplète, le gésier et le ventricule succenturié. Cette glande est pourvue, excepté chez le **Pigeon**, d'une *vésicule biliaire* (fig. 191, 21) fixée à la face interne du lobe droit. Mais la disposition de l'appareil excréteur n'est cependant pas tout à fait identique avec celle qu'on observe dans les animaux mammifères qui possèdent

(1) Gurtl, loc. cit.

cette vésicule. En effet, deux conduits biliaires aboutissent isolément dans l'intestin, vers l'extrémité de la seconde branche de l'anse duodénale. L'un procède directement des deux lobes du foie : c'est le *canal hépatique* ou *cholédoque*. L'autre, ou le *conduit cystique*, reste indépendant de celui-ci, en arrière duquel on le voit s'ouvrir; ce canal cystique déverse dans le tube digestif la bile accumulée dans la vésicule, où ce fluide arrive par un conduit particulier qui vient exclusivement du lobe droit, et sur lequel s'embranché le canal cystique (fig. 191, 22).

Pancréas (fig. 191, 23). — Très-développée chez les *Gallinacés*, très-longue, très-étroite, cette glande, comprise dans l'anse duodénale, présente, à son extrémité la plus rapprochée du gésier, deux principaux conduits excréteurs, qui percent isolément les membranes intestinales, un peu en avant du canal hépatique.

Rate. — Petit corps de couleur rouge et de forme discoïde, placé à droite des estomacs, sur la limite du gésier et du ventricule succenturié.

LIVRE TROISIÈME

APPAREIL DE LA RESPIRATION

L'entretien de la vie chez les animaux n'exige point seulement l'absorption des matières organisables et nutritives puisées à la face interne du tube digestif; il faut qu'un autre principe, l'*oxygène* de l'air, pénètre avec ces matières dans le torrent circulatoire. Dans les animaux à sang rouge, ce principe, en se mêlant au fluide nutritif, commence par en classer un gaz excrémentiel, l'*acide carbonique*, et par communiquer à ce fluide une belle couleur rouge vermeil; puis il circule avec lui et va se mettre en contact, dans le réseau capillaire général, avec la trame intime des appareils, pour exercer sur la matière organique une action excitatrice spéciale, sans laquelle les tissus ne peuvent manifester leurs propriétés, et une action comburante qui entretient la chaleur propre au corps de l'animal.

La nouvelle absorption dont nous parlons constitue le phénomène de la respiration. Chez les Mammifères, elle s'effectue dans le *poumon*, organe parenchymateux creusé d'une multitude d'espaces vésiculaires, lequel reçoit l'air atmosphérique, puis l'expulse après lui avoir pris une certaine quantité d'oxygène, et lui avoir cédé une quantité proportionnelle d'acide carbonique. Cet organe est logé dans la *cavité thoracique*, dont il suit les mouvements alternatifs de dilatation et de resserrement. Il communique avec l'air extérieur par deux séries de canaux placés bout à bout : 1° un *tube cartilagineux* qui prend naissance dans le vestibule pharyngien, et se ramifie dans le poumon; 2° les *cavités nasales*, fosses paires qu'on voit aboutir dans le vestibule précité, et commencer par deux orifices percés à l'extrémité antérieure de la tête.

CHAPITRE PREMIER

APPAREIL DE LA RESPIRATION CHEZ LES MAMMIFÈRES.

Dans cet appareil, nous étudierons d'abord les organes situés en dehors de la cavité thoracique, c'est-à-dire les *cavités nasales*, le *larynx* et la *trachée*, puis la poitrine et l'organe qu'elle renferme ou le *poumon*.

A cette étude sera jointe celle de deux organes glandiformes dont les usages sont inconnus, mais qui, par leurs connexions anatomiques, se rattachent à l'appareil respiratoire : nous voulons parler du *corps thyroïde* et du *thymus*.

DES CAVITÉS NASALES.

Ces cavités, au nombre de deux, l'une droite et l'autre gauche, offrent à étudier leur entrée, ou les *naseaux*, les fosses proprement dites qui constituent ces cavités, et les diverticules désignés sous le nom de *sinus*.

Préparation. — Enlever la mâchoire inférieure sur trois têtes. Pratiquer sur la première deux coupes transversales, l'une passant entre la deuxième et la troisième molaire, l'autre derrière l'arcade dentaire. Scier la seconde tête en long et verticalement, un peu sur le côté de la ligne médiane. Exécuter sur la troisième une coupe horizontale, de manière à obtenir une pièce inférieure analogue à celle qui est représentée par la figure 21.

1° Des naseaux.

Les *naseaux*, ou les *narines*, représentent deux ouvertures latérales oblongues, percées sur la partie qu'on désigne en extérieur sous le nom de *bout du nez*, circonscrites par des *lèvres* ou *ailes* mobiles, disposées dans une direction oblique de haut en bas et de dehors en dedans, et légèrement courbées sur elles-mêmes de manière à présenter leur concavité du côté externe.

Les *lèvres* ou *ailes* du nez sont tapissées en dedans et en dehors par une peau mince, délicate, couverte de poils fins et courts. L'*externe* est concave à son bord libre; l'*interne* est convexe. — La *commisure* qui réunit supérieurement ces deux lèvres forme une légère crosse recourbée en dedans. Le doigt introduit par cette commisure ne pénètre point dans la cavité nasale, mais dans la *fausse narine*, cul-de-sac conique formé par la peau, lequel remonte dans l'angle rentrant compris entre le prolongement nasal et l'apophyse montante de l'intermaxillaire. Chez l'âne, la *fausse narine*, d'après M. Goubaux, serait aréolée à son fond qui remonterait au delà du sommet de l'angle rentrant formé par le prolongement nasal et l'intermaxillaire. — La *commisure inférieure*, large et arrondie, offre profondément un trou, quelquefois double, qui semble percé à l'emporte-pièce : c'est l'orifice inférieur du conduit lacrymal, orifice qu'on trouve, dans l'âne et le mulet, reporté sur la face profonde de l'aile externe, près de la commissure supérieure.

STRUCTURE. — Le naseau présente dans son organisation une *charpente cartilagineuse*, des *muscles* pour le mouvoir, des *téguments*, des *vaisseaux* et des *nerfs*.

Charpente cartilagineuse (fig. 192). — Cette charpente est constituée par un cartilage recourbé comme une virgule et adossé, dans sa partie moyenne, à celui du côté opposé, et formant avec lui une espèce d'X. Fixé d'une manière mobile, à l'aide de courtes fibres interposées, sur l'extrémité inférieure de la cloison médiane du nez, ce cartilage offre : une partie supérieure élargie, placée dans l'épaisseur de l'aile interne du naseau et recouverte par le muscle transversal du nez (fig. 192; 1); et une partie inférieure qui, après avoir passé dans la commissure d'en bas, se prolonge en pointe mousse jusque dans l'aile externe, où elle reçoit l'insertion de plusieurs faisceaux musculaires, appartenant à l'orbiculaire des lèvres, au pyramidal du nez et au sus-naso-labial (fig. 192, 2).



FIG. 192. — Cartilages du nez (*).

Chaque aile possède donc son squelette cartilagineux; mais celui de l'aile externe est fort incomplet, puisque cette charpente est constituée seulement par l'extrémité inférieure du cartilage commun.

Ce cartilage, on le comprend, soutient les ailes du nez, empêche leur affaissement, et maintient toujours béantes les ouvertures extérieures de l'appareil respiratoire.

(*) 1, partie élargie qui forme la base de l'aile interne du nez; 2, extrémité rétrécie se prolongeant dans l'aile externe; 3 bord supérieur ou antérieur de la cloison.

Muscles. — Les muscles moteurs des ailes du nez sont tous dilateurs chez nos animaux domestiques. Nous citerons : le *naso-transversal*, ou *transversal du nez*, muscle impair placé sur la portion élargie des pièces cartilagineuses ; le *grand sus-maxillo-nasal* ou *pyramidal du nez*, dont l'insertion terminale occupe toute l'étendue de l'aile externe ; le *petit sus-maxillo-nasal*, fixé par ses deux portions sur la peau de la fausse narine ; le *mitoyen antérieur*, qui se confond supérieurement avec le faisceau externe du muscle précédent, en s'attachant sur la branche inférieure de l'appendice cartilagineux du cornet maxillaire ; enfin le *sus-naso-labial*, dont la branche antérieure s'insère en partie sur l'aile externe du naseau. Tous ces muscles ayant été décrits en *Myologie* (voy. page 234), nous ne nous en occuperons pas davantage.

Téguments du naseau. — La peau qui revêt les ailes du nez à l'extérieur se replie sur leur bord libre pour tapisser leur face interne, se prolonger dans toute l'étendue de la fausse narine, et se continuer dans la fosse nasale proprement dite avec la membrane pituitaire. Cette peau, fine, mince, chargée de pigment colorant, souvent marbrée par des taches de lard, adhère intimement aux muscles qui se trouvent compris entre ses deux fenillets, adhésion qui s'opère par l'intermédiaire d'un tissu cellulo-fibreux très-dense et très-résistant.

Vaisseaux et nerfs. — Le sang est apporté aux naseaux par les artères coronaires supérieures, nasales externes et palato-labiales ; il revient dans les veines glosso-faciales, et se déverse en partie dans le réseau veineux de la muqueuse du nez. — Les lymphatiques, gros et abondants, reçoivent ceux de la pituitaire et se jettent dans les ganglions sous-maxillaires en passant sur les joues. — Quant aux nerfs, qui sont fort nombreux, les uns, de nature sensible, viennent de la branche maxillaire de la cinquième paire encéphalique ; les autres, moteurs, émanent du facial.

FONCTIONS. — Les naseaux donnent entrée dans les cavités nasales à l'air qui doit pénétrer jusqu'au poumon. Leur dilatabilité leur permet d'en admettre plus ou moins, suivant les besoins de la respiration. Il est à remarquer que, chez les Solipèdes, les naseaux constituent la seule voie par laquelle la colonne aérienne puisse s'introduire dans le tube trachéal, en raison du grand développement du voile du palais, qui s'oppose à l'entrée de l'air par la bouche ; ainsi ces orifices sont-ils relativement plus larges que dans les autres animaux domestiques. Chez ceux-ci, le passage de l'air atmosphérique par la cavité buccale s'effectue au contraire très-facilement.

2° Des fosses nasales proprement dites (fig. 193, 194).

Creusées dans l'épaisseur de la tête, au-dessus et en avant de la voûte palatine, séparées l'une de l'autre, dans le plan médian, par une cloison cartilagineuse qui n'existe point dans le squelette, les fosses nasales s'étendent depuis les naseaux jusqu'à la lame criblée de l'éthmoïde, dans une direction parallèle au grand axe de la tête. Leur longueur est donc exactement mesurée par celle de la face. (Voy. la figure 193 pour l'ensemble de ces cavités.)

On considère dans les fosses nasales deux parois latérales, un plafond ou une voûte, un plancher et deux extrémités.

Parois. — Les deux parois sont très-rapprochées l'une de l'autre, et d'autant plus qu'on les examine plus près de l'éthmoïde et du plafond de la cavité. L'espace qui les sépare varie, du reste, suivant qu'on le mesure au niveau des cornets ou des méats.

Paroi interne. — Elle est formée par la cloison nasale et parfaitement lisse.

Paroi externe. — Celle-ci, principalement constituée par le grand sus-maxillaire,

se montre, au contraire, très-anfractueuse, partagée qu'elle est en trois *méats* ou *gouttières*, par les *cornets*, ces colonnes irrégulières appliquées sur la face interne de l'os précité.

Les *cornets* sont déjà connus (voy. page 53); nous rappellerons seulement les traits principaux de leur organisation. Formés chacun d'une lame osseuse roulée sur elle-même (fig. 193, 2, 3), divisés intérieurement en deux sections, l'une supérieure, qui fait partie des sinus, l'autre inférieure, appartenant aux fosses nasales proprement

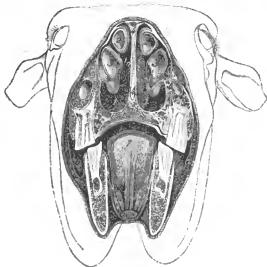

FIG. 193. — Coupe transversale de la tête, pratiquée sur un vieux cheval, montrant la disposition des cavités nasales et de la bouche (*).

dites, ces cornets se continuent inférieurement par une charpente fibro-cartilagineuse qui prolonge leur section nasale jusqu'à l'orifice externe du nez. L'appendice flexible du cornet ethmoïdal est ordinairement simple, quelquefois double, et se perd avant d'atteindre les ailes du nez. Celui du cornet maxillaire est toujours bifurqué, et sa branche antéro-supérieure se continue directement avec l'extrémité supérieure de l'aile interne du naseau.

Les *méats* sont distingués en *supérieur*, *moyen* et *inférieur*, ou en *antérieur*, *moyen* et *postérieur*, suivant que l'on considère la tête dans la direction verticale ou dans la direction horizontale. — Le *supérieur* longe le bord correspondant du cornet ethmoïdal et se confond avec la voûte de la cavité du nez; il se prolonge en arrière jusqu'au-devant de la lame criblée de l'ethmoïde: c'est le plus étroit. — Le *moyen*, compris entre les deux cornets, présente, en arrivant près des volutes ethmoïdales, la fente qui met tous les sinus en communication avec la fosse nasale. Cette fente est ordinairement étroite et disposée en ligne courbe; mais nous l'avons vue quelquefois convertie en un large trou qui permettait l'introduction du bout du doigt. C'est par ce méat aussi que

(*) 1, fosse nasale; 2, cornet supérieur; 3, cornet inférieur; 4, cloison médiane du nez; 5, partie centrale de la cavité buccale (on l'a montrée à dessin plus spacieuse qu'elle n'est réellement dans l'état de rapprochement des deux mâchoires); 6, 6, parties latérales de la même; 7, coupe de la langue.

le compartiment inférieur des cornets s'ouvre dans la fosse nasale, ces deux organes s'enroulant comme on sait en sens inverse l'un de l'autre. — Quant au *méat inférieur*, situé sous le cornet maxillaire, il n'est point distinct du plancher de la cavité du nez. (Consulter la figure 194 pour la disposition des cornets et des méats sur la paroi externe du nez.)

Plafond ou voûte. — Cette voûte, formée par l'os nasal, ne représente qu'une étroite gouttière, confondue, comme il a été dit, avec le méat supérieur.

Plancher. — Plus large, mais moins long que le plafond en regard duquel il se trouve placé, il en est distant de toute la hauteur de la cloison cartilagineuse. Concave d'une paroi à l'autre, ce plancher repose sur la voûte palatine, qui sépare ainsi la bouche des cavités du nez.

Tout à fait en avant, on remarque sur cette région de la fosse nasale l'orifice du canal ou de l'*organe de Jacobson*, court conduit terminé en cul-de-sac au milieu de la substance cartilagineuse qui bouche l'ouverture incisive. Au fond de ce cul-de-sac aboutit un deuxième canal, plus long, plus ample, plus remarquable et non encore signalé. Celui-ci présente quelquefois le diamètre d'une plume à écrire. Il commence, par un cul-de-sac, au niveau de la deuxième dent molaire, longe d'arrière en avant le bord inférieur du vomer, où il se trouve enveloppé par une sorte de gaine cartilagineuse, dépendance de la cloison nasale, et se termine, comme nous avons dit, après un trajet de 12 centimètres environ. La structure de ce conduit rappelle celle des canaux excréteurs des glandes : on trouve évidemment deux couches dans ses parois, l'une interne,

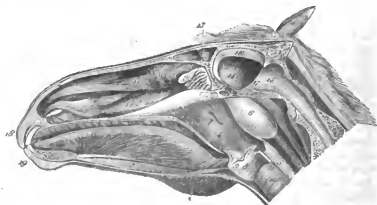

FIG. 194. — Coupe antéro-postérieure de la tête, montrant dans leur ensemble la bouche, l'arrière-bouche, le larynx et les cavités nasales (*).

muqueuse, très-riche en follicules et plissée longitudinalement ; l'autre externe, de nature fibreuse. Ces membranes reçoivent de nombreux vaisseaux et des divisions nerveuses émanées d'un long filet venu du ganglion sphéno-palatin, filet qui peut être suivi au côté externe du canal jusqu'àuprès de l'ouverture incisive, où il se perd. Tel est l'organe de Jacobson dans son ensemble. La signification en est parfaitement inconnue.

(*) 1, muscle génio-glosse ; 2, muscle génio-hyoïdien ; 3, coupe du voile du palais ; 4, cavité pharyngienne ; 5, œsophage ; 6, poche gutturale ; 7, ouverture pharyngienne de la trompe d'Eustache ; 8, cavité du larynx ; 9, entrée du ventricule latéral du larynx ; 10, trachée ; 11, cornet ethmoïdal ; 12, cornet maxillaire ; 13, volutes ethmoïdales ; 14, compartiment cérébral de la cavité crânienne ; 15, compartiment cérébelleux ; 16, larc du cerveau ou cloison médiane ; 17, cloison transverse ou tente du cervelet ; 18, levre supérieure ; 19, levre inférieure.

Extrémités. — L'*extrémité antérieure* ou *inférieure* de la fosse nasale est constituée par la *narine*, déjà décrite. — L'*extrémité postérieure* ou *supérieure* présente, en haut, un arrière-fond occupé par les *volutes ethmoïdales* (voy., page 41, la description de ces volutes). En bas et en arrière, cette extrémité communique avec la cavité pharyngienne par une ouverture ovale largement béante, circonscrite par le *vomer* et l'*os palatin* : c'est là l'ouverture gutturale de la fosse nasale.

STRUCTURE. — Les fosses nasales offrent à étudier dans leur organisation : 1° la *charpente osseuse* au sein de laquelle sont creusées ces cavités ; 2° la *cloison cartilagineuse* qui les sépare l'une de l'autre ; 3° la *membrane pituitaire*, *conche muqueuse* qui revêt leurs parois.

1° **Charpente osseuse des fosses nasales.** — Cette charpente comprend : 1° les *os nasaux*, les *sus-maxillaires*, le *frontal* et les *palatins*, représentant dans leur ensemble un vaste tube irrégulier qui circonscrit les fosses nasales ; 2° l'*ethmoïde*, occupant le fond de cette cavité tubuleuse, et les *cornets* appliqués sur ses parois latérales ; 3° le *vomer*, placé dans le plan médian, et servant de point d'appui à la cloison cartilagineuse qui divise cette cavité unique en deux compartiments. Tous ces os ayant été étudiés déjà avec détail, nous nous bornons ici à cette simple énumération.

2° **Cloison médiane du nez** (fig. 193, 4). — Formée de cartilage susceptible de s'ossifier, cette cloison n'est autre chose que la lame perpendiculaire de l'*ethmoïde* prolongée jusqu'au bout du nez. Sa forme allongée permet de lui reconnaître deux faces, deux bords et deux extrémités.

Les faces sont creusées d'une multitude de rigoles qui logent les divisions anastomotiques du magnifique plexus veineux de la membrane pituitaire.

Le bord supérieur, soudé au frontal et à la suture médiane des os nasaux, s'épanouit à droite et à gauche sur la face interne de ceux-ci, en formant deux lamelles amincies à leur bord libre, dont la coupe est représentée dans la fig. 193. Ces lamelles sont assez larges en avant pour déborder le prolongement nasal. — Le bord inférieur est reçu dans la mortaise du vomer.

L'*extrémité postérieure* se continue sans délimitation précise avec la lame perpendiculaire de l'*ethmoïde*. — L'*extrémité antérieure*, un peu moins large, porte les cartilages des nasaux. Elle se soude par en bas avec les os inter-maxillaires, et s'étale sur les ouvertures incisives en une couche épaisse qui bouche exactement ces ouvertures.

* Cette cloison est recouverte d'un périchondre épais qui adhère d'une manière assez intime à la membrane pituitaire.

3° **Pituitaire.** — Cette membrane, désignée encore sous les noms de *muqueuse olfactive*, *membrane de Schneider*, se continue avec le tégument cutané qui tapisse la face interne des ailes du nez. Considérée d'abord sur la paroi interne de la fosse nasale, on voit la pituitaire recouvrir la cloison cartilagineuse qui forme cette paroi, puis se replier sur le plafond ainsi que sur le plancher de la cavité, pour gagner la paroi externe, qu'elle revêt en enveloppant la surface extérieure des cornets, et en s'insinuant, par le méat moyen, dans les cellules du compartiment inférieur ou antérieur de ces colonnes ostéo-cartilagineuses. La pituitaire pénètre aussi par la fente semi-circulaire de ce méat dans les sinus, pour en former le revêtement muqueux. Elle se prolonge également dans l'appareil de Jacobson. En arrière, elle se confond avec la membrane interne de la cavité pharyngienne.

Sa face profonde se trouve séparée, par le périoste ou le périchondre, des parois osseuses ou cartilagineuses sur lesquelles est étalée la membrane. Elle s'unit aux deux

feuillets précités d'une manière d'autant plus intime que son épaisseur est moindre; néanmoins on la distingue fort bien de ces deux lames fibreuses dans toute l'étendue de la fosse nasale. Quant à la face libre, ou superficielle, elle présente de nombreux orifices glanduleux et se trouve constamment recouverte d'un mucus abondant, qui prévient la dessiccation à laquelle cette face est exposée par le passage incessant de la colonne aérienne.

STRUCTURE. — L'organisation de la pituitaire rappelle celle de toutes les muqueuses, mais elle présente quelques différences, suivant qu'on l'examine près des nasaux ou dans le fond des cavités. Aussi distingue-t-on habituellement la pituitaire en deux portions : la *muqueuse olfactive* qui tapisse la partie supérieure du cornet ethmoïdal et les volutes de l'ethmoïde; la *membrane de Schneider* qui recouvre les deux tiers inférieurs des cavités nasales.

Le *chorion* de la *membrane de Schneider* est épais, mou, rosé, spongieux et offre peu de ténacité; il contient dans son épaisseur un grand nombre de vaisseaux et de *glandules*. Ces organes sont des glandules muqueuses ou en grappe. Ils sont extrêmement abondants dans le feuillet muqueux qui recouvre la cloison médiane du nez; ils sont assez nombreux à la face interne de l'appendice cartilagineux des cornets, mais rares ou totalement absents à la face externe de ces derniers organes. L'*épithélium* est *vibratile*, *stratifié*, à cellules arrondies dans la profondeur, cylindrique à la surface.

La *muqueuse olfactive* diffère de la précédente par sa plus grande minceur, sa délicatesse, sa couleur un peu jaunâtre et la nature de son épithélium. Le *chorion* renferme des *glandules en tubes* droites ou légèrement contournées, dites glandes de Bowman. — L'*épithélium* est *cylindrique*, *stratifié*, et très-facilement altérable; chez les animaux, il est dépourvu des cils vibratils qui surmontent l'épithélium de la membrane de Schneider. Les cellules profondes renferment quelques granulations pigmentaires jaunâtres. Schultze y décrit des *cellules olfactives*, éléments fusiformes qu'il considère comme jouant un rôle dans l'exercice de l'olfaction. Ces cellules offrent deux prolongements : un profond, qui se met en relation avec les fibres du nerf olfactif; un superficiel, qui se plonge entre les cellules épithéliales et tend à se rapprocher de la surface libre de la membrane.

Les *artères ophthalmique et nasale* apportent le sang à la pituitaire. Il se rend ensuite dans de larges *veines* anastomotiques, qui forment dans la conche profonde de la membrane un magnifique plexus à mailles serrées et allongées, d'où il gagne enfin la veine satellite de l'artère nasale. Cette disposition plexueuse des vaisseaux veineux est tellement prononcée dans certains points, comme sur les appendices des cornets, qu'elle donne à la muqueuse l'aspect d'une sorte de tissu érectile. On comprend qu'en favorisant la stagnation du sang, elle prédispose aux hémorragies.

Les *lymphatiques* de la pituitaire n'ont pu être injectés pendant longtemps ni sur l'homme ni sur les animaux; aussi plusieurs anatomistes ont nié l'existence de ces vaisseaux. Cependant ils existent et forment un beau réseau superficiel sur la cloison médiane du nez, sur les cornets et les méats. Les trous qui partent de ce réseau se rendent aux ganglions sous-maxillaires.

Les *nerfs* de la pituitaire sont nombreux; ils viennent de la première paire, puis de la cinquième et du ganglion de Meckel.

Les ramifications du nerf olfactif au sortir des trous de la lame criblée de l'ethmoïde se rendent sur la paroi interne et sur la paroi externe des cavités nasales; elles sont destinées à la muqueuse olfactive, par conséquent ne descendent pas au-dessous du tiers supérieur des cavités. Elles forment d'abord un plexus serré, et ensuite se ter-

minent d'une manière qui n'est pas parfaitement connue. Schultze admet qu'elles se terminent sur les cellules olfactives que nous avons signalées plus haut.

Les branches qui proviennent de la cinquième paire et du ganglion de Meckel sont surtout destinées à la membrane de Schueider; elles portent les noms de branches ethmoïdales du nerf palpébro-nasal et de nerf sphéno-palatin. Elles communiquent à la muqueuse du nez une sensibilité générale assez vive; on croit qu'elles sont utiles à l'olfaction, qu'elles rendent plus parfaite.

3° Des sinus.

Les *sinus* sont des cavités très-anfractueuses, creusées dans l'épaisseur des os de la tête, sur la limite du crâne et de la face, autour des masses ethmoïdales, qu'elles enveloppent.

Ces cavités, diverticules des fosses nasales, sont paires; on en compte cinq de chaque côté, qui sont : les *sinus frontal*, *maxillaire supérieur*, *sphénoïdal*, *ethmoïdal* et *maxillaire inférieur*. Les quatre premiers communiquent ensemble; le dernier est ordinairement parfaitement isolé.

SINUS FRONTAL. — Cette cavité, située au côté interne de l'orbite, présente des parois fort irrégulières, qui sont formées par le frontal, l'os nasal, le lacrymal, l'ethmoïde et la partie supérieure du cornet ethmoïdal. Il communique avec le sinus maxillaire supérieur par une vaste ouverture percée dans une très-mince cloison osseuse. Une épaisse lame verticale, souvent déviée à droite ou à gauche, mais toujours imperforée, sépare ce sinus de celui du côté opposé.

SINUS MAXILLAIRE SUPÉRIEUR. — Creusé en dessous de l'orbite, entre le grand sus-maxillaire, le zygomatique, l'ethmoïde et le lacrymal, ce diverticule, le plus vaste de tous, se trouve partagé en deux grands compartiments par le conduit sus-maxillo-dentaire, qui le traverse. Le compartiment interne constitue une sorte de bas-fond, continu avec les sinus sphénoïdaux, et présente une fente étroite qui pénètre dans le sinus ethmoïdal. Le compartiment externe est séparé, en avant, du sinus maxillaire inférieur, au moyen d'une cloison que M. Goubaux a démontré, contre les idées généralement admises, être imperforée à tous les âges de la vie. Il est vrai qu'il l'a trouvée si mince quelquefois, qu'elle était rédoite aux deux feuillets muqueux adossés. Nous avons vu cette cloison percée d'un orifice de communication avec le sinus maxillaire inférieur. Ce compartiment offre en saillie les racines des deux dernières molaires, et se prolonge en arrière dans la protubérance maxillaire.

SINUS SPHÉNOÏDAL. — Ce sinus est le plus petit après celui de la grande volute ethmoïdale. Formée par le sphénoïde et le palatin, cette cavité est fort irrégulière et subdivisée par des cloisons incomplètes en plusieurs compartiments, qu'on peut toujours ramener à deux : l'un, antérieur, compris entre les lames du palatin; l'autre, postérieur, creusé dans le corps du sphénoïde. Adossé sur la ligne médiane, contre le sinus du côté opposé, il s'en trouve séparé par une lame tourmentée, qui se perforé constamment, même chez les jeunes animaux.

SINUS ETHMOÏDAL. — Nous désignons sous ce nom la cavité intérieure de la grande volute ethmoïdale. Cette cavité constitue un véritable sinus, qu'une fente étroite fait toujours communiquer avec le sinus maxillaire supérieur, et non pas avec le sinus frontal, comme nous l'avons imprimé par inattention en faisant la description de l'ethmoïde.

SINUS MAXILLAIRE INFÉRIEUR. — Ce dernier diverticule est remarquable en ce

qu'il ne communique point avec les autres, et qu'il constitue ainsi un groupe à part. Creusé dans l'os grand sus-maxillaire et séparé du sinus supérieur par la cloison imperforée dont nous avons déjà parlé, il est partagé, comme ce dernier sinus, en deux compartiments : l'un interne, prolongé dans la cavité supérieure du cornet maxillaire; l'autre externe, le plus petit, montrant les racines de la quatrième molaire, rarement celles de la troisième. Ce sinus ne descend donc point, comme l'a prétendu Rigot, au-dessus des trois avant-molaires. La tête étant supposée verticale, il ne dépasse point par en bas, dans un cheval adulte, l'extrémité de l'épine maxillaire, en avant de laquelle il faut creuser pour arriver dans son intérieur. Le sinus *maxillaire inférieur*, chez l'âne, communique avec le sinus maxillaire supérieur. « Ces deux parties du sinus maxillaire ou les deux sinus maxillaires, dit M. Goubaux, communiquent toujours très-largement entre eux chez l'âne. Je n'ai jamais vu d'exception à cette observation. Cette particularité tient à ce que la base ou l'extrémité postérieure du cornet inférieur avorte dans son développement, et ne peut pas se recourber assez pour venir rejoindre la face interne du grand sus-maxillaire et s'y attacher. »

ORIFICE DE COMMUNICATION DES SINUS AVEC LA FOSSE NASALE. — Tous les sinus d'un même côté communiquent avec la fosse nasale correspondante, par la fente courbe qui a été signalée au fond du méat moyen. Cette fente pénètre dans le sinus maxillaire supérieur, sous la cloison qui le sépare du sinus frontal; elle arrive également dans le sinus maxillaire inférieur, qui communique ainsi isolément avec la cavité nasale, tandis que les autres diverticules s'ouvrent en commun dans cette cavité, par l'intermédiaire du sinus maxillaire supérieur.

MEMBRANE MUQUEUSE DES SINUS. — En pénétrant dans les sinus pour en tapisser les parois, la pituitaire devient extrêmement mince et perd sa grande vascularité. On la trouve immédiatement appliquée sur les os, auxquels elle sert de périoste.

DÉVELOPPEMENT DES SINUS. — Ces cavités commencent à se développer chez le fœtus, et se creusent peu à peu dans l'épaisseur des os qui concourent à les former. On les voit s'agrandir pendant toute la vie de l'animal, par l'amiuicissement des lames osseuses qui les entourent ou les cloisonnent, et surtout par suite de la pousse des dents molaires supérieures, dont les racines font saillie en dedans de ces cavités. L'apparition du sinus maxillaire inférieur est plus tardive que celle des autres; elle ne survient cependant point vers l'âge de sept à huit ans seulement, comme l'ont prétendu la plupart des anatomistes vétérinaires. M. Goubaux a prouvé que ce sinus existe déjà à l'âge de six mois; sur une tête déposée depuis plusieurs années au cabinet de l'école de Lyon, tête d'un poulain de fort petite stature, âgé d'un an environ, ce sinus se montre déjà, dans sa partie externe, haut de 4 centimètres et large de 2.

FONCTION DES SINUS. — Les sinus, diverticules des cavités nasales, ont-ils des usages qui se rattachent à ceux de ces cavités elles-mêmes? Il est probable, sinon absolument sûr, que non. Rien ne prouve, en effet, qu'ils aient un rôle à remplir dans la respiration ou dans l'olfaction. Ils semblent avoir pour usage exclusif de donner plus de volume à la tête sans augmenter son poids, et de fournir ainsi de larges surfaces d'insertion aux muscles fixés sur cette région osseuse. On trouve en effet ces cavités d'autant plus amples que les muscles dont nous parlons sont plus forts et plus nombreux.

CARACTÈRES DIFFÉRENTIELS DES CAVITÉS NASALES DANS LES ANIMAUX AUTRES QUE LES SOLIPÈDES.

1° Naseaux. — Chez le *boeuf*, les naseaux, placés de chaque côté du *musle*, sont plus étroits et moins mobiles que dans le cheval.

Dans le **Porc**, le bout du nez constitue le groin, dont la surface antérieure, plane et orbiculaire, offre les orifices externes du nez. Ce groin, véritable organe de tact, employé par l'animal pour fouir le sol, est couvert d'une peau noirâtre ou rosée, humide, comme le mufle des grands ruminants. Il a pour base l'*os du boutoir*, pièce particulière située à l'extrémité de la cloison nasale, entre l'épine du nez, d'une part, les petits sus-maxillaires, d'autre part, et enveloppée d'une couche de cartilage qui s'étend autour des naseaux. On distingue aisément dans cet os deux moitiés symétriques qui représentent évidemment les deux pièces cartilagineuses du nez des Solipèdes.

Chez le **Chien**, le bout du nez forme une région saillante, chagrinée, nue, ordinairement noirâtre, humide, quelquefois divisée par un sillon médian; c'est sur cette région que se trouvent percés les naseaux, dont la forme rappelle deux virgules opposées par leur partie convexe. La charpente cartilagineuse qui soutient ces orifices n'est point constituée par des pièces isolées; ce n'est qu'une dépendance de la cloison médiane et des appendices des cornets.

Les mêmes considérations s'appliquent aux narines du **Chat**, sauf la couleur du tégument, qui est presque toujours rosée comme les surfaces muqueuses.

2° *Cavités nasales*. — Les fosses nasales du **Bœuf**, du **Mouton** et de la **Chèvre** se distinguent par la présence d'un troisième cornet, l'*antre olfactif*, et par la communication qui existe entre elles, en arrière, par-dessous le bord inférieur du vomer. On a déjà vu que, chez ces animaux, comme dans ceux dont il nous reste à parler, le canal de Jacobson traverse d'outre en outre la voûte palatine.

Chez le **Porc**, les fosses nasales sont longues et étroites.

Elles sont, au contraire, très-courtes dans le **Chien** et le **Chat**, et les cellules intérieures des cornets, remarquables par leur nombre et leur complication, communiquent toutes avec les fosses nasales proprement dites, sans concourir à la formation des sinus.

3° *Sinus*. — Chez le **Bœuf**, les *sinus frontaux* se prolongent dans les chevilles osseuses qui supportent les cornes, et jusque dans le pariétal et l'occipital; ils enveloppent donc de la manière la plus complète la partie antérieure et supérieure du crâne, en formant une double paroi à cette boîte osseuse. Ces sinus sont extrêmement diverticulés. Ils ne communiquent point avec ceux des os grands sus-maxillaires. On les voit s'ouvrir de chaque côté, dans les cavités nasales, par quatre trous ordinairement percés sous la base de la grande voute ethmoïdale. D'après Girard, trois de ces orifices mèneraient dans des compartiments spéciaux, isolés les uns des autres et groupés autour de l'orbite, d'où le nom de *sinus orbitaires*, par lequel il a désigné ces diverticules des sinus frontaux.

Ce même auteur a nié la présence des *sinus sphénoïdaux*; mais ils existent, quoique peu spacieux, et sont en communication avec les précédents.

Le *sinus de la grande voute ethmoïdale* se comporte comme dans le cheval.

On ne trouve qu'une paire de *sinus maxillaires*, sinus très-vastes, partagés en deux compartiments par une lame osseuse qui supporte à son bord supérieur le conduit sus-maxillo-dentaire, comme le sinus maxillaire supérieur des Solipèdes. Le compartiment externe, ou maxillaire, se prolonge dans la protubérance lacrymale; l'interne occupe l'épaisseur de la voûte palatine. Un large orifice, percé à la base du cornet maxillaire, fait communiquer ce sinus avec la fosse nasale.

Dans le **Mouton** et la **Chèvre**, il existe une semblable disposition des sinus de la tête; mais ces cavités sont bien moins spacieuses que dans le bœuf; les sinus frontaux en particulier ne remontent point au delà du bord supérieur de l'*os frontal*.

Chez le **Porc**, ces derniers sinus se prolongent dans le pariétal. Ils sont loin cependant de présenter la même étendue que dans les petits ruminants. Les autres sont dans le même cas. Ils présentent, du reste, une disposition analogue à celle qui se remarque chez le mouton et la chèvre.

Dans le **Chien** et le **Chat**, on ne rencontre de chaque côté qu'un sinus maxillaire et un sinus frontal. Le premier mérite à peine d'être signalé. Quant au second, un peu plus développé que celui-ci, il s'ouvre, dans la cavité nasale, au moyen d'une petite fente située près de la cloison médiane des deux sinus frontaux.

COMPARAISON DES CAVITÉS NASALES DE L'HOMME AVEC CELLES DES ANIMAUX.

Les orifices extérieurs des cavités nasales portent, chez l'homme, le nom de *narines*. Les narines sont aplaties transversalement et se prolongent en avant dans le lobule du nez; leur face externe (aile du nez) est concave et mobile. Elles sont tapissées à leur intérieur par une membrane qui tient le milieu entre la peau et les muqueuses; cette membrane porte de petits poils appelés *vibrisses*.

Les *cavités*, ou *fosses nasales*, ne présentent rien de particulier à signaler. On y reconnaît, comme chez les animaux, un méat supérieur, un méat moyen et un méat inférieur. Sur leur plancher, on voit en avant l'orifice supérieur du conduit incisif qui répond à l'origine de l'organe de Jacobson. La *pituitaire* possède un épithélium pavimenteux dans sa portion olfactive comme sur la membrane de Schneider proprement dite. Au fond des cavités nasales et à la partie supérieure du pharynx, on trouve une sorte de diverticulum appelé *arrière-cavité des fosses nasales*; nous en avons déjà parlé à propos de l'arrière-bouche.

Les *sinus* de l'homme sont : 1° les sinus sphénoïdaux et les cellules ethmoïdales postérieures qui s'ouvrent sous la voûte des fosses nasales; 2° les cellules ethmoïdales moyennes qui s'ouvrent dans le méat supérieur; 3° les cellules ethmoïdales antérieures, les sinus frontaux et les sinus maxillaires, qui aboutissent au méat moyen. Tous ces sinus possèdent en propre un orifice de communication avec les cavités nasales.

DU TUBE AÉRIEN QUI FAIT SUITE AUX CAVITÉS NASALES.

Ce tube impair comprend : le *larynx*, qui le commence; la *trachée*, qui en forme le corps ou la partie moyenne, et les *bronches*, qui le terminent.

1° Larynx (fig. 194, 195, 196, 197, 198).

Préparation. — 1° Pratiquer une coupe longitudinale de la tête pour étudier la disposition générale du larynx (fig. 194); 2° isoler les cartilages (fig. 195) pour l'examen de leur conformation extérieure; 3° enlever les muscles sur une troisième pièce afin de reconnaître le mode d'articulation des divers cartilages (fig. 196); 4° préparer les muscles en se conformant aux indications fournies par un simple coup d'œil jeté sur la figure 197; 5° enlever un larynx en respectant autant que possible les parois du pharynx, pour étudier la surface intérieure de l'organe et surtout son ouverture pharyngienne.

Forme. — *Situation.* — Le larynx forme un conduit très-court qui livre passage à l'air pendant la respiration, et qui est en même temps l'organe de la voix.

Il représente une boîte cartilagineuse, déprimée d'un côté à l'autre, percée d'outre en outre, dont l'orifice antérieur s'ouvre au fond de la cavité pharyngienne, et qui se continue en arrière avec la trachée.

Cet appareil, situé dans l'espace intra-maxillaire, est suspendu entre les deux cornes de l'hyoïde, et fixé à l'extrémité de ces appendices par l'une de ses pièces constituantes. Il sert d'appui au pharynx, et s'attache, au moyen des parois de celui-ci, au pourtour des ouvertures postérieures des cavités nasales.

Pour l'intelligence des descriptions, nous ferons suivre immédiatement, par l'exposé de la structure, cette indication sommaire de la forme, de la situation, des rapports généraux, et des moyens de fixité du larynx. Nous reviendrons ensuite sur l'étude de sa surface extérieure et de sa surface intérieure.

STRUCTURE DU LARYNX. — Cet appareil comprend dans sa structure : 1° une *charpente cartilagineuse* formée de cinq pièces; 2° des *muscles* qui meuvent cette charpente; 3° une *membrane muqueuse* étalée sur la surface intérieure de l'organe; 4° des *vaisseaux* et des *nerfs*.

1° *Charpente cartilagineuse du larynx.* — On trouve dans cette charpente : trois pièces impaires et médianes, les *cartilages cricoïde, thyroïde* et l'*épiglotte*; deux latérales, les *cartilages aryténoïdes*. Toutes sont articulées d'une manière mobile, et peuvent jouer les unes sur les autres.

Cartilage cricoïde. — Ce cartilage, comme son nom l'indique, présente la forme exacte d'un anneau, avec un chaton tourné en haut. Déprimé d'un côté à l'autre, mais d'autant moins que l'animal a l'appareil respiratoire plus développé, cet anneau offre deux faces et deux bords, ou *circonférences*. — La *face interne* est lisse et revêtue par la membrane muqueuse. — La *face externe* est pourvue, sur le milieu de la portion élargie qui constitue le chaton, d'une petite éminence plus ou moins saillante, allongée en forme de crête, séparant l'un de l'autre les deux muscles crico-aryténoïdiens postérieurs, auxquels cette éminence donne attache. Sur les côtés de ce même chaton existe deux petites facettes articulaires concaves, qui répondent aux branches du cartilage thyroïde. Dans le reste de son étendue, cette face externe ne présente rien de remarquable. — La *circonférence supérieure*, comprise latéralement entre les deux branches du cartilage thyroïde, est échancrée dans la partie rétrécie opposée au chaton; elle montre sur celui-ci deux facettes articulaires latérales convexes, qui se mettent en rapport avec les cartilages aryténoïdes. — La *circonférence inférieure* répond au premier cerceau de la trachée; elle offre une petite échancrure, souvent double, sur la partie moyenne du chaton (fig 193, C).

Cartilage thyroïde. — Ce cartilage se compose de deux plaques latérales, qui ont la forme d'un parallélogramme obliquangle, et qui se réunissent à leur extrémité antérieure, pour former une partie épaisse et rétrécie, qu'on désigne en anatomie vétérinaire sous le nom de *corps du thyroïde*.

Le *corps* du cartilage thyroïde est lisse sur sa *face inférieure*, qui se trouve couverte par l'extrémité terminale des muscles omoplat-hyoïdiens. Sur sa *face supérieure*, se dessine une protubérance obtuse, arrondie, irrégulière, sur laquelle s'articule l'épiglotte.

Les *plaques*, les *branches latérales*, ou les *ailes* du thyroïde présentent deux faces, deux bords et deux extrémités. — La *face externe*, légèrement convexe, est couverte par les muscles hyo-thyroïdien et thyro-pharyngien. — La *face interne*, légèrement concave, est tapissée, près du bord supérieur, par la muqueuse pharyngienne; dans le reste de son étendue, elle répond aux muscles thyro-aryténoïdien et crico-aryténoïdien latéral. — Le *bord supérieur* est divisé par un petit prolongement en deux parties : l'une, antérieure, qui donne attache à la membrane hyo-thyroïdienne; l'autre, postérieure, sur laquelle s'insère le muscle pharyngo-staphylin. Cet appendice (*grande*

corne du thyroïde, chez l'homme) forme l'un des angles obtus du parallélogramme obliquangle, représenté par chaque plaque latérale du cartilage thyroïde; il se réunit à l'extrémité de la corne hyoïdienne; à sa base se trouve percé un trou, ou une profonde échancrure, qui livre passage au nerf laryngé supérieur. Quelquefois cet appendice n'est pas continu avec l'aile thyroïdienne; il forme une petite languette cartilagineuse reliée à la corne de l'hyoïde et au bord supérieur du thyroïde par des fibres élastiques; le trou qui livre passage au nerf laryngé supérieur est alors entièrement creusé dans l'épaisseur de ces fibres élastiques. — Le bord inférieur est également partagé en deux parties par le deuxième angle obtus du cartilage : la partie

antérieure forme, avec celle de la plaque opposée, un angle rentrant rempli par la membrane crico-thyroïdienne; la postérieure donne attache au muscle crico-thyroïdien. — Les extrémités constituent les angles aigus de la plaque thyroïdienne. L'antérieure se confond avec celle de la branche opposée pour former le corps du cartilage. La postérieure, légèrement recourbée en bas, se termine par une petite facette diarthroïdale convexe, qui s'articule avec les facettes concaves de la face externe du cartilage cricoïde.

Le cartilage thyroïde s'ossifie très-souvent en partie, ou même dans presque toute son étendue (fig. 195, T).

Épiglotte. — Cette pièce forme un appendice flexible et mou, en forme de feuille de sauge, qui circonscrit par en bas l'entrée du larynx, et qui se renverse sur cette ouverture, pour la boucher hermétiquement, lors du passage du bol alimentaire à travers le vestibule pharyngien.



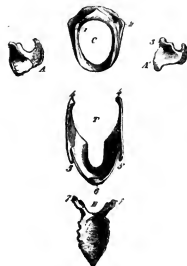

FIG. 195. — Pièces cartilagineuses du larynx, désarticulées (*).

On considère dans ce cartilage deux faces, deux bords latéraux, une base, un sommet. — La face antérieure, convexe d'un côté à l'autre et concave de haut en bas, est tapissée par la muqueuse de l'arrière-bouche; elle donne attache au muscle hyo-épiglottique. — La face postérieure, configurée d'une manière inverse, et recouverte par la membrane interne du larynx, se montre criblée d'orifices glanduleux. — Les bords offrent une partie libre qui concourt à circonscrire l'entrée du larynx, plus une partie adhérente, fixée au cartilage aryténoïde au moyen d'un repli muqueux, et rendue irrégulière par des petits grains cartilagineux qui sont comme surajoutés. — La base est épaisse et articulée sur la partie moyenne du thyroïde; elle donne naissance en arrière à deux prolongements latéraux, qui se portent à la rencontre du bord inférieur des aryténoïdes, mais sans rejoindre ces cartilages le plus généralement. — Le sommet

(*) C, cricoïde vu par sa circonférence antérieure : 1, facette qui répond à l'aryténoïde; 2, celle qui s'articule avec l'extrémité de la plaque thyroïdienne. — A, aryténoïde vu par sa face externe. — A', le même, vu par sa face interne : 3, facette pour l'articulation crico-aryténoïdienne. — T, thyroïde vu par en haut : 4, extrémité postérieure des plaques latérales du cartilage; 5, l'appendice qui répond à l'extrémité de la corne hyoïdienne; 6, le corps du thyroïde. — E, épiglotte vue par sa face supéro-postérieure : 7, 7, prolongements qui forment les prétendues cordes vocales supérieures.

réunit la partie libre des deux bords et se renverse en avant sur la face supérieure du voile du palais (fig. 195, E).

Cartilages aryténoïdes. — Ces deux pièces ont été ainsi appelées parce qu'elles rappellent, dans leur ensemble, la forme du bec d'une aiguière. Elles sont situées en avant du cricoïde, au-dessus de l'entrée du pharynx : chacune d'elles affecte une forme irrégulièrement quadrilatère, et présente à étudier deux faces et quatre bords. La face interne est lisse, à peu près plane, et revêtue par la muqueuse laryngienne. La face externe se trouve divisée par une crête en deux parties : l'une supérieure, couverte par le muscle aryténoïdien ; l'autre inférieure, donnant attache au thyro-aryténoïdien et au crico-aryténoïdien latéral. — Le bord supérieur est concave et s'unit à celui du cartilage opposé. — Le bord inférieur donne attache en arrière à la corde vocale. — Le bord antérieur, épais et convexe, tapissé par la membrane muqueuse, circonscrit supérieurement par côté l'entrée du larynx ; c'est en se réunissant par en haut avec le bord homologue de l'autre aryténoïde qu'il forme le bec d'aiguière dont on a parlé plus haut. — Le bord postérieur fait saillie dans l'intérieur du larynx, par sa partie inférieure ; supérieurement ce bord est très-épais, et se trouve creusé d'une petite facette articulaire qui répond à la facette antérieure du chaton du cricoïde. Au-dessus et en dehors de cette facette existe un tubercule très-saillant qui termine en arrière la crête de la face externe, et donne attache au muscle crico-aryténoïdien postérieur (fig. 195, A).

Les cartilages du larynx n'ont pas tous la même texture ; ainsi, le cricoïde, le thyroïde et les aryténoïdes appartiennent à la série des cartilages vrais ou hyalins, tandis que l'épiglotte est un fibro-cartilage élastique. Les premiers, et surtout le cricoïde et le thyroïde, se calcifient dans un âge avancé, et il n'est pas rare de rencontrer, en les disséquant, des fractures consolidées.

Articulations des pièces cartilagineuses du larynx (fig. 196). — Ces articulations présentent la plus grande simplicité. Voici comment elles se comportent :

A. Le cartilage thyroïde s'unit à l'hyoïde : 1° par l'extrémité des cornes, au moyen d'un court ligament interposé à cette extrémité et à l'appendice du bord supérieur du thyroïde ; 2° par toute l'étendue de la concavité de la fourche hyoïdienne, qu'une lame membraneuse élastique, dite *membrane hyo-thyroïdienne*, réunit au corps du thyroïde et au bord supérieur des plaques latérales de ce même cartilage (fig. 196, 4).

B. Le cartilage thyroïde s'articule avec le cricoïde par deux petites arthrodies, qui réunissent l'extrémité postérieure des branches du premier cartilage avec les facettes de la face externe du second. Une mince capsule extérieure affermit cette articulation (fig. 196, 2). — Ces deux cartilages sont de plus maintenus l'un à l'autre au moyen d'un ligament membraneux élastique, la *membrane crico-thyroïdienne*, qui se porte de l'angle rentrant compris entre les deux branches du thyroïde à l'échancrure antérieure du cricoïde (fig. 196, 3).

C. Les deux aryténoïdes sont unis entre eux, par leur bord supérieur, à l'aide du muscle aryténoïdien et de la muqueuse laryngienne.

D. Ces deux cartilages aryténoïdes se mettent en rapport avec les facettes antérieures du chaton du cricoïde, au moyen de la surface articulaire concave de leur bord postérieur. Il en résulte une petite arthrodie très-mobile, affermie par une mince capsule extérieure, et surtout par les muscles environnants (fig. 196, 1).

E. Ces mêmes cartilages sont unis au thyroïde par l'intermédiaire des *cordes vocales*. Ce sont deux bandelettes élastiques qui font saillie en dedans du larynx et compriment entre elles l'espace triangulaire désigné sous le nom de *glotte* ; leur face

interne est tapissée par la membrane muqueuse du larynx; le muscle hyo-thyroïdien reconvre la surface externe; leur extrémité inférieure est fixée sur la membrane crico-thyroïdienne et dans l'angle rentrant du cartilage thyroïde; la supérieure s'attache au bord inférieur du cartilage aryénoïde, vers l'angle qui sépare ce bord du postérieur. C'est principalement à la vibration de ces cordes qu'est due l'articulation des sons (fig. 199, D).

F. L'épiglotte est fixée par amphiarthrose au corps du cartilage thyroïde, au moyen de faisceaux élastiques entremêlés de graisse, qui vont de la base du premier à la face



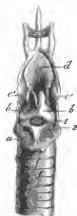

FIG. 196. — Face supérieure du larynx.



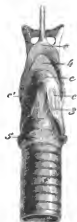

FIG. 197. — Face inférieure.

Osseaux cartilagineux du larynx, maintenus dans leurs rapports naturels par les ligaments articulaires (*).

supérieure du second. Il n'est pas rare de trouver parmi ces faisceaux de petites bourses synoviales.

G. Cette épiglotte s'unit latéralement au bord inférieur des aryénoïdes par l'intermédiaire de deux replis, replis ary-épiglottiques, dans l'épaisseur desquels existent les prolongements cartilagineux annexés à la base de l'épiglotte. Ces prolongements circonscrivent en avant les ventricules du larynx, et sont désignés quelquefois sous le nom de *cordes vocales supérieures*; mais ils sont loin de mériter cette dénomination, dont nous nous servirons rarement.

H. Enfin le premier cerceau de la trachée s'attache au cartilage cricoïde par une membrane circulaire élastique.

Toutes ces articulations n'ont ni la même importance, ni la même mobilité. On comprend aisément la nature des mouvements qu'elles permettent sans que nous ayons besoin de faire connaître ces mouvements d'une manière particulière; l'indication s'en trouvera du reste dans la description des muscles qui les exécutent. Bornons-nous à dire ici que ces mouvements peuvent produire soit le raccourcissement ou l'allongement du larynx, soit sa dilatation ou sa contraction dans le sens transversal, soit l'occlusion de son ouverture antérieure.

(*) a, cartilage cricoïde; b, b', cartilages aryénoïdes; c, corps du thyroïde; c', c', plaques latérales du thyroïde; d, épiglotte; e, corps de l'hyoïde; f, trachée. — 1, articulation crico-aryénoïdienne; 2, capsule de l'articulation crico-thyroïdienne; 3, membrane thyro-cricoïdienne; 4, membrane thyro-hyoïdienne; 5, ligament crico-trachéen.

2° *Muscles du larynx*. — L'appareil laryngien s'élève ou s'abaisse avec l'hyoïde, dont il suit tous les mouvements. Mais il est encore mû par des muscles propres qui lui impriment des déplacements de totalité, ou qui font jouer les unes sur les autres les différentes pièces de sa charpente cartilagineuse. Parmi ces muscles, il y en a trois extrinsèques : le *sterno-thyroïdien*, l'*hyo-thyroïdien* et l'*hyo-épiglottique*. Les autres sont intrinsèques, c'est-à-dire fixés à leur origine et à leur terminaison sur les pièces laryngiennes ; ce sont : le *crico-thyroïdien*, le *crico-aryténoïdien postérieur*, le *crico-aryténoïdien latéral*, le *thyro-aryténoïdien* et l'*aryténoïdien*. Tous ces muscles sont pairs, moins le dernier et l'*hyo-épiglottique*.

Sterno-thyroïdien. — (Voy. page 211.)

Hyo-thyroïdien (fig. 196, 3). — C'est un muscle large, triangulaire, formé de faisceaux entièrement charnus, qui prennent leur origine sur toute l'étendue de la corne hyoïdienne, et se terminent sur la face externe de l'aile du thyroïde, faisceaux d'autant plus longs qu'ils sont plus inférieurs. Ce muscle recouvre le cartilage thyroïde et la membrane hyo-thyroïdienne. Il est recouvert par la glande maxillaire.

Par sa contraction, il fait entrer le cartilage thyroïde dans la fourche hyoïdienne, et porte ainsi le larynx en avant et en haut.

Hyo-épiglottique. On nomme ainsi un petit faisceau cylindroïde dont les fibres sont comme noyées au milieu d'une masse de tissu adipeux, et qui s'étend de la face supérieure du corps de l'hyoïde à la face antéro-inférieure de l'épiglotte. Couvert en partie par la muqueuse de l'arrière-bouche, ce muscle concourt à rameuer l'épiglotte dans sa position normale après le passage du bol alimentaire. Mais il faut bien dire que l'épiglotte revient ainsi en avant surtout à cause de son élasticité propre et de celle des faisceaux ligamenteux qui fixent cette pièce au cartilage thyroïde.

Crico-thyroïdien (fig. 196, 11). — Ce petit muscle, appliqué sur le côté externe du cartilage cricoïde, est allongé de haut en bas, et constitué par des fibres assez fortement tendineuses, qui croisent plus ou moins la direction générale du muscle. Ces fibres partent du cartilage indiqué pour se porter au bord postérieur de la plaque thyroïdienne.

Le crico-thyroïdien raccourcit le larynx, en rapprochant les deux cartilages sur lesquels il prend ses insertions.

Crico-aryténoïdien postérieur (fig. 196, 5). — C'est le plus puissant des muscles de cette région. Ses fibres, dirigées en avant et en dehors, prennent leur origine sur le chaton du cricoïde, qu'elles recouvrent, et sur la crête médiane de ce chaton. Elles convergent toutes, en devenant plus ou moins tendineuses, vers le tubercule postérieur du cartilage aryténoïde, sur lequel elles se terminent. Recouvert par l'œsophage et la bandelette charnue crico-pharyngienne, ce muscle est séparé de celui du côté opposé par la crête médiane du chaton du cricoïde.



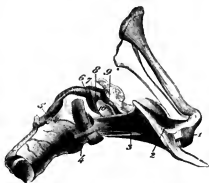

FIG. 196. — Muscles du larynx (*).

(*) 1, transversal de l'hyoïde ; 2, crico-thyroïdien ; 3, hyo-thyroïdien ; 4, sterno-thyroïdien ; 5, crico-aryténoïdien postérieur ; 6, crico-aryténoïdien latéral ; 7, aryténoïdien ; 8, faisceau postérieur du muscle thyro-aryténoïdien ; 9, faisceau antérieur du même ; 10, ventricule latéral du larynx, distendu artificiellement et faisant saillie entre ces deux faisceaux ; 11, crico-thyroïdien.

Les crico-aryténoïdiens postérieurs dilatent l'entrée du larynx, ainsi que la glotte, en faisant basculer les cartilages aryténoïdes sur le cricoïde, et en les écartant l'un de l'autre par leurs bords antérieur et inférieur. Ils agissent par un levier du premier genre.

Crico-aryténoïdien latéral (fig. 196, 6). — Muscle triangulaire, plus petit que les précédents, situé entre les cartilages thyroïde et aryténoïde, formé de faisceaux plus longs en avant qu'en arrière, qui prennent leur origine sur le côté du bord antérieur du cricoïde, et se dirigent en haut, pour se terminer en dehors du crico-aryténoïdien postérieur, sur le tubercule du cartilage aryténoïde.

C'est précisément un antagoniste de ce dernier muscle et, par conséquent, un constricteur du larynx.

Thyro-aryténoïdien (fig. 196, 8, 9). Logé à la face interne de l'aile thyroïdienne, ce muscle comprend deux faisceaux séparés par le ventricule de la glotte.

Le *faisceau antérieur* est une longue et pâle bandelette qui prend son origine sur la face interne de l'aile du thyroïde, près de l'angle rentrant de ce cartilage, et qui monte ensuite jusqu'au cartilage aryténoïde, dont elle contourne la face externe, pour s'unir, sur la ligne médiane, avec le faisceau analogue du côté opposé, en mêlant ses fibres à celles du muscle aryténoïdien. Chemin faisant, cette bandelette recouvre, par sa face interne, la corde vocale supérieure et la muqueuse laryngienne.

Le *faisceau postérieur*, plus large que l'antérieur, se comporte à peu près comme lui. Il part du même point, un peu en arrière, et se termine sur la crête externe du cartilage aryténoïde; mais ses fibres les plus antérieures franchissent cette crête et se réunissent au muscle aryténoïdien. Par sa face interne, ce faisceau répond à la corde vocale. Son bord postérieur se confond avec les fibres du muscle crico-aryténoïdien latéral.

Quelquefois ces deux faisceaux du muscle thyro-aryténoïdien ne sont point distincts l'un de l'autre, et l'on ne trouve plus qu'une large bandelette charnue appliquée sur le ventricule de la glotte.

On devine que ce muscle est un constricteur du larynx. Il agit surtout dans la phonation en modifiant la longueur, l'écartement et la tension des cordes vocales.

Aryténoïdien. — Situé sous la muqueuse pharyngienne, au-dessus des cartilages aryténoïdes, l'aryténoïdien, le plus petit des muscles du larynx, se compose de deux moitiés latérales, dont les fibres partent d'un raphé médian et se portent, en divergeant, sur la partie supérieure de la face externe des cartilages précités, où elles se terminent, en s'insérant sur la crête qui divise cette face, et en se réunissant avec le muscle thyro-aryténoïdien.

Les ouvrages d'anatomie vétérinaire français signalent, nous ne savons pourquoi, ce petit muscle comme étant dilatateur du larynx. Sa position en avant des articulations crico-aryténoïdiennes indique assez qu'il ne peut agir autrement qu'en rapprochant l'un de l'autre les deux cartilages aryténoïdes. Du reste, la continuité d'un grand nombre de ces fibres avec celles du thyro-aryténoïdien ne lui permet point d'avoir une autre action que ce muscle.

3° *Membrane muqueuse du larynx.* — Cette membrane n'est qu'un prolongement de la muqueuse pharyngienne, qui, après avoir tapissé en dehors la saillie formée par l'ouverture du pharynx, se replie au pourtour de cette ouverture pour s'étaler sur la face postérieure de l'épiglotte et la face interne des cartilages aryténoïdes, s'enfoncer dans les ventricules, passer sur les cordes vocales, revêtir la face interne du cricoïde, et se prolonger enfin dans le tube trachéal. Sa face profonde adhère solidement aux

parties qu'elle recouvre, excepté dans les ventricules latéraux. — La face libre, parfaitement tendue, est recouverte d'un *épithélium* stratifié et pavimenteux à la surface de l'épiglotte et des cordes vocales, vibratile dans tous les autres points.

Les *glandes* du larynx appartiennent à la catégorie des glandes en grappes. Elles sont nombreuses à la face postérieure de l'épiglotte, où elles sont déposées dans les petites excavations du cartilage épiglottique; on en trouve aussi sur les aryténoïdes et dans les replis ary-épiglottiques.

La membrane muqueuse du larynx possède une exquise sensibilité, grâce à laquelle l'entrée du tube aérien se trouve interdite aux particules alimentaires solides ou liquides qui, pendant le mouvement de déglutition, tendraient à se dévier de leur route normale pour s'engager dans l'entrée du larynx. En effet, le moindre attouchement met en jeu cette sensibilité et détermine une énergique excitation réflexe sur les muscles constricteurs du larynx et de la poitrine : d'où résulte l'occlusion presque complète du tube laryngien, et une toux violente qui expulse au dehors les substances dont le contact a déterminé l'irritation de la membrane laryngienne. Il n'est personne qui n'ait éprouvé les effets de cette action réflexe, et qui ne connaisse par expérience la grande sensibilité du larynx.

4° *Vaisseaux et nerfs*. — Le sang est apporté au larynx par les *artères laryngiennes*. Ces vaisseaux pénètrent dans l'organe en passant entre le cartilage cricoïde et le bord postérieur du thyroïde; leurs branches rampent sur le ventricule de la glotte, le muscle thyro-aryténoïdien, et s'épuisent dans l'épaisseur des muscles et de la muqueuse. Les dernières ramifications forment à la surface de certaines régions du larynx des arborisations rongéolées. Les *veines* sont satellites des divisions artérielles. Les *lymphatiques* forment un réseau superficiel et un réseau sous-muqueux.

C'est le *pneumogastrique* qui envoie à cet appareil ses principaux nerfs, c'est-à-dire les *laryngés supérieur et inférieur*. Le premier se distribue dans la partie supérieure du larynx et l'entrée de la glotte; il donne à leur muqueuse la sensibilité qui la distingue. Le second, surtout moteur, se rend dans les muscles, moins le crico-thyroïdien. Un filet du récurrent se répand dans la muqueuse de la portion sous-glottique, du bord inférieur et de la face interne des cordes vocales. La présence de filets nerveux analogues à ceux de la trachée, dans la partie sous-glottique du larynx, pourrait expliquer cette différence, bien connue des physiologistes, qui existe entre la sensibilité de l'entrée de la glotte et celle du bord inférieur des cordes vocales.

SURFACE EXTÉRIEURE DU LARYNX. — Elle se partage en quatre plans : un *supérieur*, un *inférieur* et deux *latéraux*.

Le *plan supérieur*, formé par les muscles aryténoïdiens et crico-aryténoïdiens postérieurs, se trouve couvert par le pharynx et l'œsophage; dans sa moitié antérieure, il est tapissé directement par la muqueuse pharyngienne.

Le *plan inférieur* présente, d'avant en arrière, la membrane hyo-thyroïdienne, le corps du thyroïde, la membrane crico-thyroïdienne, la partie inférieure du cricoïde et le ligament crico-trachéal. On y remarque, sur le côté, le bord inférieur du muscle hyo-thyroïdien. Ce plan répond aux muscles omoplat-hyoïdiens, qui le recouvrent entièrement.

Les *plans latéraux* montrent la face externe des muscles hyo-thyroïdiens et crico-thyroïdiens, celle du cartilage cricoïde et des ailes du thyroïde. Ils offrent le trou qui livre passage au nerf laryngé supérieur, et se mettent en rapport avec les muscles crico- et thyro-pharyngiens, ainsi qu'avec la glande maxillaire.

SURFACE INTÉRIEURE DU LARYNX (fig. 197). — Cette surface se divise en trois

régions parfaitement distinctes : une moyenne, appelée *glotte*; une supérieure, dite *partie sus-glottique*; une inférieure, connue sous le nom de *portion sous-glottique*.

La *glotte* est un espace étroit qui affecte la figure d'un triangle isocèle très-allongé, à base supérieure. Cette fente triangulaire se trouve comprise entre les cordons élastiques que nous avons désignés sous le nom de cordes vocales. C'est la région la plus rétrécie du larynx.

La *portion sus-glottique*, plus large que la glotte, mais toujours fortement déprimée d'un côté à l'autre, surtout dans la région comprise entre les aryténoïdes, présente : 1° les *deux ventricules du larynx*, excavations latérales, dilatées à leur fond, lesquelles pénètrent entre le bord antérieur des cordes vocales et les prolongements de la base de l'épiglotte, en s'insinuant même entre les faisceaux du muscle thyro-aryténoïdien; 2° le *sinus sous-épiglottique*, dépression profonde creusée à la base de l'épiglotte, et pourvue, chez l'âne et le mulet, d'une mince membrane susceptible de vibrer; 3° l'*entrée du larynx*, ou l'ouverture pharyngienne de la cavité, ouverture vaste et béante, de forme ovale, circonscrite par le bord antérieur des aryténoïdes et les bords latéraux de l'épiglotte, et faisant une saillie remarquable au fond de la cavité du pharynx.

La *portion sous-glottique* du larynx est la plus large des trois; elle se continue directement avec le canal intérieur de la trachée. On y voit, en avant, la saillie formée par le bord postérieur des cordes vocales; en haut, une excavation diffuse et peu profonde, placée au point de jonction des aryténoïdes et des cricoïdes, excavation qu'on appelle *sinus sous-aryténoïdien*.

FONCTIONS. — Comme tube destiné au passage de l'air pendant l'acte de la respiration, le larynx ne donne lieu à aucune considération physiologique bien intéressante. Il est cependant digne de remarque que cet organe, à l'instar des naseaux, se dilate ou se resserre suivant le volume de la colonne d'air introduite dans le poumon ou chassée de cet organe, et que sa paralysie amène, pendant les allures rapides, une gêne de la respiration qui se traduit par le cornage.

Mais l'étude physiologique du larynx acquiert un véritable intérêt, quand on envisage cet appareil au point de vue de l'articulation des sons, c'est-à-dire comme organe de la phonation. On comprend que nous ne nous étendions pas sur un pareil sujet, qui n'est plus de notre domaine, ce qui a été dit du rôle des cordes vocales, laissant, du reste, dans l'esprit de l'anatomiste, une idée tout à fait suffisante, quoique sommaire, du mécanisme qui préside à l'exercice de la fonction, et de la part qu'y prend le larynx.

Nous ajouterons cependant que presque tous les muscles du larynx sont liés à la phonation; en modifiant la tension et l'écartement des cordes vocales, ils déterminent des différences dans la hauteur des sons. Un seul est lié à l'acte de la respiration; c'est un muscle dilateur de la glotte, c'est le crico-aryténoïdien postérieur.

2° De la trachée (fig. 498, 499).

Préparation. — Suivre la même marche que pour la préparation de l'œsophage.

(*) A, glotte; B, épiglotte; C, entrée du ventricule latéral; D, corde vocale; E, infundibulum œsophagus ouvert, F, F, plis postérieurs du voile du palais.

La *trachée* est un tube flexible et élastique, formé d'une série d'anneaux cartilagineux incomplets, lequel succède au larynx, et se termine au-dessus de la base du cœur par deux divisions qui constituent les *bronches*.

Forme. — Ce tube est un cylindroïde déprimé de dessus en dessous. Sa face inférieure et ses deux bords sont régulièrement arrondis, et offrent des sillons transversaux qui répondent aux intervalles des pièces constitutives de la trachée. La face supérieure, à peu près plane, montre les extrémités amincies et élargies de ces arcs cartilagineux. Très-souvent, la trachée perd ses formes régulières sur une longueur plus ou moins grande.

Trajet. — Partie de l'extrémité postérieure du larynx, la trachée descend en arrière jusqu'à l'entrée de la poitrine, en suivant le bord inférieur de l'encolure, au-dessous du muscle long du cou. Elle s'infléchit ensuite supérieurement pour passer entre les deux premières côtes, pénètre dans la poitrine, en traversant le médiastin antérieur, marche directement en arrière, et arrive enfin au-dessus de l'oreille gauche, à droite de l'aorte postérieure, où le tube présente sa bifurcation terminale.

Rapports. — Dans sa *partie cervicale*, la trachée, entourée d'un tissu cellulaire lâche et abondant, se trouve contenue dans une sorte d'enveloppe charnue que forment autour de ce tube la plupart des muscles de la région trachéenne, savoir : les sterno-hyôïdiens et thyroïdiens, placés en avant ; les sterno-maxillaires, situés en avant d'abord, puis sur les côtés, près de leur terminaison ; les omoplat-hyôïdiens, en haut et au milieu des parties latérales ; les scalènes, tout à fait en bas et par côté ; le long du cou, en arrière ; et par-dessus tous ces muscles, l'expansion superficielle qui constitue le peaucier du cou. Cette enveloppe présentant sa moindre épaisseur en avant de la partie moyenne de la région du cou, c'est cet endroit qui doit être choisi comme lieu d'élection pour l'opération de la trachéotomie.

La trachée est encore en rapport, dans sa *partie cervicale* : 1° avec l'œsophage, qui descend, comme on sait, sur le milieu de la face postérieure d'abord, puis sur le côté gauche du tube aérien ; 2° avec les artères carotides, qui longent les deux bords de ce tube, accompagnées par leurs nerfs satellites, c'est-à-dire le pneumo-gastrique, le grand sympathique et le récurrent.

Après avoir franchi les deux premières côtes, c'est-à-dire dans sa *partie thoracique*, la trachée répond, supérieurement, au long du cou et à l'œsophage ; en bas, aux troncs brachiaux, à l'aorte antérieure qui les fournit, à la veine cave antérieure, aux nerfs cardiaques et récurrents, à la base du cœur ; par côté, aux ganglions cervicaux inférieurs du grand sympathique, aux vaisseaux vertébraux, cervico et dorso-musculaires, aux deux lames du médiastin antérieur ; à droite, à la veine azygos ; à gauche, à la crosse de l'aorte et au canal thoracique. Ce dernier est quelquefois reporté du côté opposé.

STRUCTURE. — La trachée comprend dans sa structure les *cerceaux cartilagineux* qui en forment la base ; les *ligaments* qui réunissent ces cerceaux ; la *membrane muqueuse*, étalée à la face interne du conduit ; une *couche charnue*, qui double cette dernière membrane seulement par en haut ; des *vaisseaux* et des *nerfs*.

Cerceaux cartilagineux de la trachée. — Ces cerceaux, au nombre d'une cinquantaine environ, ne forment point des anneaux complets, mais des cercles interrompus du côté de la face supérieure de la trachée. Ce sont des espèces d'arcs constitués par une lame cartilagineuse aplatie et incurvée sur elle-même, dont les extrémités se mettent en regard l'une de l'autre, en se rejoignant tout à fait dans le plus grand nombre des cerceaux, et en se chevauchant même dans quelques-uns. Ces extrémités

sont élargies et amincies; elles se bifurquent quelquefois et se soudent souvent avec celles des arcs voisins.

Dans la partie moyenne de la trachée, ces cerceaux sont généralement plus grands qu'à l'origine et à la terminaison du tube.

Le dernier, servant de transition entre la trachée et les bronches, présente une disposition plus compliquée. Il est souvent complété par des plaques cartilagineuses isolées, et toujours divisé par un éperon médian dirigé vers l'intérieur de la trachée, en deux segments latéraux qui répondent chacun à une bronche.

Ligaments. — Les cerceaux de la trachée sont réunis par leurs bords au moyen de ligaments intermédiaires. Ces ligaments étant formés de tissu élastique, ils permettent l'allongement et le raccourcissement du tube qu'ils concourent à former.

Vers les extrémités des arcs, ils se confondent avec une mince couche celluleuse qui unit ces extrémités.

Le premier cerceau est reçu par son bord antérieur dans l'anneau cricoidien et se joint à celui-ci par le large ligament annulaire indiqué page 480. Grâce à l'élasticité de ce ligament, les deux pièces cartilagineuses qu'il réunit peuvent jouer l'une sur l'autre comme deux segments d'une lunette, et produisent ainsi des variations dans la longueur du tube aérien.

Membrane charnue. — Cette membrane tapisse seulement la face supérieure de la trachée; elle est formée de faisceaux transversaux d'un blanc rosé, attachés par leurs extrémités sur la face interne des cartilages; sa contraction détermine indubitablement la diminution du diamètre de la trachée, en resserrant les arcs que représentent les pièces constitutives de ce tube cartilagineux.

Membrane muqueuse. — Continue avec celle du larynx, cette membrane se prolonge par l'intermédiaire des bronches, et en modifiant ses caractères, jusque dans les vésicules pulmonaires. Sa face libre ou superficielle, criblée d'orifices glanduleux, présente des rides longitudinales ineffaçables par la distension; elle est revêtue d'un épithélium vibratile. Sa face profonde est doublée par du tissu jaune élastique disposé en faisceaux longitudinaux, et adhère intimement, soit à la face des arcs cartilagineux et à leurs ligaments intermédiaires, soit à la couche charnue postérieure.

Un caractère qui distingue essentiellement cette membrane de la muqueuse laryngienne, c'est son peu de sensibilité.

Vaisseaux et nerfs. — Le sang est apporté aux tissus qui entrent dans la composition de la trachée par de petites artérioles émanées des vaisseaux qui passent à proximité du tube aérien, c'est-à-dire la carotide et les branches collatérales des troncs brachiaux. Les nerfs viennent du récurrent et du sympathique; ils présentent de petits ganglions sur leur trajet.

Fonctions. — Tube de conduction pour l'air inspiré ou expiré, la trachée n'a pas d'autre rôle à remplir.

3° Des bronches (fig. 198).

Préparation. — Après avoir extrait le poumon de la cavité thoracique, on le remplit d'eau en fixant la trachée au robinet d'une fontaine; puis on dissèque les bronches en détruisant le tissu pulmonaire par déchirement et trituration.

Branches terminales de la trachée, les deux bronches représentent chacune un arbre qui se plonge dans l'épaisseur du poumon pour s'y diviser par une multitude de rameaux, d'où le nom d'*arbres bronchiques* donné à ces deux troncs.

Disposition. — Les bronches, à quelques centimètres de leur naissance, pénètrent dans les lobes du poumon, puis marchent en arrière et en dehors vers la partie supérieure de la base de l'organe, en émettant sur leur trajet de gros rameaux collatéraux qui finissent par épuiser le tronc principal. Ces rameaux naissent alternativement en haut, en dedans, en bas, en dehors, et se portent ainsi dans toutes les directions. L'un d'eux, le premier, forme un angle obtus avec le tronc principal, et se dirige en avant, pour se ramifier dans le lobule antérieur du poumon; les autres se détachent à angle plus ou moins aigu. Tous se subdivisent en branches successivement décroissantes, qui arrivent bientôt à un diamètre capillaire, et qui s'ouvrent alors dans les *infundibula* du poumon (voy. STRUCTURE DU POUMON).

Forme. — Les tuyaux bronchiques ne sont point déprimés comme la trachée; la coupe de leur canal intérieur se montre, au contraire, régulièrement cylindrique.

Volume. — La bronche gauche est toujours plus petite que la droite, le poumon gauche étant moins considérable que le droit. Toutes deux sont de beaucoup inférieures dans leur volume à l'ensemble de leurs branches respectives.

Rapports. — Chaque bronche pénètre dans le lobe pulmonaire en même temps que les vaisseaux sanguins, qui forment avec elle ce qu'on est convenu d'appeler la *racine du poumon*. Les divisions de ce tronc arborescent sont accompagnées par l'artère, la veine et les nerfs bronchiques, qui affectent le même mode de ramescence.

Près de leur origine, les bronches répondent aux ganglions bronchiques. L'œsophage passe au-dessus de celle du côté gauche.

STRUCTURE. — La structure des tubes bronchiques rappelle tout à fait celle de la



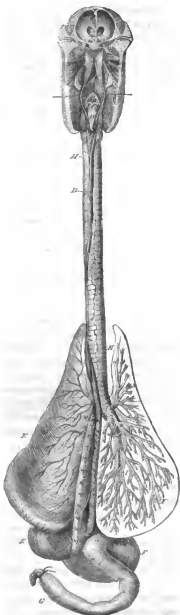

Pl. 198. — Trachée, bronches, poumons (vue supérieure) (*).

(*) A, cavité pharyngienne, ouverte pour montrer l'infundibulum œsophagien B, et l'entrée du larynx C; D, œsophage; E, sac gauche de l'œsophage; F, sac droit du larynx; G, diaphragme; H, trachée; I, ramifications bronchiques droites; K, poumon gauche; L, artère thoracique; M, origine commune des artères bronchiques, œsophagiennes et premières intercostales antérieures.

trachée; les parois de ces canaux aériens sont donc formées par une *charpente cartilagineuse*, une *couche charnue*, une *membrane muqueuse*, des *vaisseaux* et des *nerfs*.

Charpente cartilagineuse des bronches. — Cette charpente n'existe que pour les tuyaux d'un certain calibre. Les petites brouches en sont dépourvues et offrent des parois entièrement membraneuses. Comme dans la trachée, cette charpente comprend, pour chaque tube, une série d'anneaux transversaux réunis bord à bord. Mais ces anneaux ne sont plus formés d'un seule lame incurvée en arc; chacun d'eux résulte de la réunion de plusieurs pièces losangiques qui se chevauchent par leurs extrémités et s'unissent les unes aux autres de même qu'avec les segments cartilagineux des anneaux voisins, au moyen de lamelles celluluses et à l'aide des membranes étalées sur leur surface interne.

Membrane charnue. — Étendue en une couche continue fort mince sur toute la surface interne des anneaux cartilagineux, elle disparaît dans les petites bronches.

Membrane muqueuse. — Cette membrane, qui se distingue de celle de la trachée par sa grande sensibilité, constitue à elle seule les parois des divisions brouchiques terminales.

Vaisseaux et nerfs. — Les divisions vasculaires et nerveuses qui s'épuisent dans le tissu des bronches viennent des vaisseaux et des nerfs satellites de ces tuyaux; c'est-à-dire les *artères*, les *veines* et les *nerfs bronchiques*; les *lymphatiques* se rendent dans les ganglions bronchiques.

CARACTÈRES DIFFÉRENTIELS DU TUBE AÉRIEN QUI FAIT SUITE AUX CAVITÉS NASALES
DANS LES ANIMAUX AUTRES QUE LES SOLIPÈDES.

RUMINANTS. — Dans le **Bœuf**, le **Mouton** et la **Chèvre**, l'intérieur du *larynx* est plus simple que chez le cheval; les cordes vocales et les ventricules latéraux sont presque effacés. Quant aux différences portant sur les pièces constitutives de l'organe, les plus importantes sont : 1° un cartilage thyroïde dépourvu d'appendices antérieurs, mais muni, en arrière, de deux prolongements considérables destinés à s'articuler avec le cricoïde; 2° un cricoïde dont le bord supérieur n'est pas échancré en avant; 3° une épiglote plus large, moins aiguë que dans les solipèdes; 4° un muscle hyo-épiglottique bifide à son origine; ses branches partent des articulations du corps de l'hyoïde avec les branches. Dans le **Dromadaire**, le *larynx* est long et déprimé d'avant en arrière, l'épiglotte très-développée; l'entrée de l'organe est de forme triangulaire, mais les bords de ce triangle sont convexes en dedans.

La *trachée* de ces animaux ne présente pas de différences importantes; on remarque cependant que le dernier cerceau n'est pas aussi développé que chez le cheval; de plus, on voit se détacher à droite un tuyau bronchique supplémentaire, tuyau supplémentaire lié à la présence d'un lobule du poumon qui n'existe pas dans les solipèdes.

PORC. — Le *larynx* du **Porc** est remarquable par sa grande mobilité, suspendu qu'il est aux cornes hyoïdiennes par la base d'une épiglote très-développée plutôt que par les ailes du thyroïde.

« Il y a des ventricules latéraux larges, peu profonds, et fournissant en arrière un petit sinus oblong qui remonte entre la muqueuse et le thyroïde. Ces ventricules ne sont pas entourés par le thyro-aryténoïdien, qui est indivis et peu développé; ils sont bordés, en haut et en dehors par un gros cordon, sorte de corde vocale supérieure, considérée, par Dugès, comme servant avec les ventricules à modifier le grognement sourd. » (Lavocat, *Anatomie des animaux domestiques*.)

La trachée de cet animal ressemble à celle des Ruminants.

CARNASSIERS. — Le larynx du **Chien** et du **Chat** présente de très-grandes analogies avec celui du cheval. Toutes proportions gardées, l'épiglotte est plus courte, plus large à la base et plus triangulaire que dans les autres espèces; les ventricules latéraux sont peu profonds.

Rien de particulier à signaler sur la trachée.

COMPARAISON DU LARYNX ET DE LA TRACHÉE DE L'HOMME AVEC CES MÊMES ORGANES
CHEZ LES ANIMAUX DOMESTIQUES (1).

DU THORAX (fig. 199).

Le *thorax*, encore appelé *cavité thoracique* ou *pectorale*, loge non-seulement le poumon, mais encore le cœur et les gros vaisseaux qui partent de cet organe ou qui s'y rendent, avec une partie de l'œsophage et de la trachée, ainsi que des nerfs aussi remarquables par leur nombre que par leur importance physiologique.

Situation. — On sait que le thorax a pour base la cage osseuse formée par les côtes, le sternum et le corps des vertèbres dorsales. Suspendue sous la portion moyenne du rachis, cette cage est transformée en cavité close par les muscles intercostaux, qui ferment les espaces à jour situés entre les côtes et par le diaphragme, cette vaste cloison oblique en avant et en bas, qui sépare le thorax de l'abdomen.

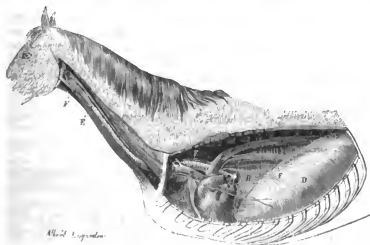

FIG. 199. — Cavité pectorale et médiastin, avec le trajet de la trachée et de l'œsophage (*).

Conformation intérieure. — Considérée dans son ensemble, la cavité thoracique représente un cône creux couché horizontalement, déprimé d'un côté à l'autre, surtout en avant, vers son sommet, et dont la base, formée par le diaphragme, se trouve coupée très obliquement, en raison même de la direction qu'affecte ce muscle. Cette

(1) Voy. plus loin, à la suite du poumon.

(*) A, médiastin antérieur; B, médiastin postérieur; C, le cœur et le péricarde dans la partie moyenne du médiastin; D, diaphragme; E, trachée; F, œsophage.

dernière disposition rend le diamètre antéro-postérieur de la cavité beaucoup plus grand en haut qu'en bas; la différence est plus du double.

La surface intérieure de cette cavité conique peut se diviser en six régions : un *plan supérieur*, un *plan inférieur*, deux *plans latéraux*, une *base* ou *plan postérieur* et un *sommet*.

Le *plan supérieur* présente sur la ligne médiane une forte saillie qui résulte de la réunion des corps vertébraux, et latéralement deux gouttières profondes dites *vertébro-costales*. Ces gouttières, plus larges en arrière qu'en avant, sont formées par l'extrémité supérieure des arcs costaux; elles logent le bord supérieur des lobes pulmonaires. Quant à la saillie médiane, elle se trouve comprise entre ces deux lobes. Couverte en avant par l'extrémité postérieure du muscle long du cou, cette saillie répond, dans le reste de son étendue, à l'aorte postérieure, au canal thoracique, à la veine azygos; on y remarque, par côté, les cordons sous-dorsaux du grand sympathique.

Le *plan inférieur*, beaucoup plus court que le précédent, se trouve comme lui plus étroit en avant qu'en arrière. Ce plan a pour base la face supérieure du sternum, les cartilages sternaux et le muscle triangulaire. Il donne attache, en arrière, au sac fibreux qui contient le cœur.

Les *plans latéraux*, plus étendus que les deux premiers, sont concaves sur leurs deux diamètres. Constitués par la face interne des côtes et des muscles intercostaux profonds, ils se trouvent en rapport avec la face externe du poumon.

La *base* ou *paroi postérieure*, formée par la face convexe du diaphragme, est circonscrite, sur son contour extérieur, par le cercle des cartilages sternaux et par la dernière côte. On y voit les trois ouvertures qui traversent la cloison diaphragmatique.

Le *sommet* ou l'*entrée du thorax* représente une ouverture ovale, allongée verticalement, comprise entre les deux premières côtes et le muscle long du cou, ouverture obstruée en partie par un énorme paquet de ganglions lymphatiques, et qui livre passage à la trachée, à l'œsophage, aux artères axillaires et carotides, à la veine cave antérieure, aux nerfs pneumogastriques, grand sympathique, laryngés inférieurs et diaphragmatiques.

Telle est la cavité thoracique. Comme l'abdomen, elle est pourvue d'un revêtement séreux qu'il nous reste à examiner.

DES PLEVRES. — Le revêtement séreux du thorax comprend deux membranes distinctes désignées sous le nom de *plèvres*. Ces membranes constituent deux sacs adossés l'un contre l'autre dans le plan médian, et forment ainsi une cloison dite *médiastine*, qui divise la cavité thoracique en deux compartiments latéraux. Chaque plèvre tapisse donc une des parois externes ou costales du thorax et la moitié correspondante de la paroi diaphragmatique; elle se replie ensuite dans le plan vertical et antéro-postérieur de la cavité, pour concourir à la formation de la cloison médiastine, d'où elle se porte sur le poumon; disposition qui montre quatre portions dans la plèvre, savoir : une *costale*, une *diaphragmatique*, une *médiastine*, représentant dans leur ensemble le *feuillet pariétal* de la membrane, et une *pulmonaire* ou *viscérale*.

La *plèvre costale* est appliquée sur la face interne des côtes et des muscles intercostaux internes. Doublée sur sa face adhérente, au niveau de chaque espace intercostal, par une lame de tissu jaune élastique, cette membrane répond, par sa face libre, au plan externe du poumon, avec lequel elle ne contracte normalement aucune adhérence. Elle se continue, en arrière, avec le feuillet diaphragmatique; en avant, en haut et en bas, avec la plèvre médiastine.

La *plèvre diaphragmatique* adhère d'une manière peu serrée à la portion charnue

du muscle; mais l'union est plus intime sur la portion aponévrotique. Ce feuillet se met en rapport de contiguité, par sa face libre, avec la base du poumon; il se confond avec le médiastin par la partie interne de sa périphérie.

La *plèvre médiastine* s'adosse, par sa face adhérente, contre celle du côté opposé, et produit ainsi la cloison médiane qui sépare en deux la cavité thoracique. Plusieurs organes sont compris entre les deux lames de cette cloison; mais il faut citer le cœur en première ligne. En anatomie vétérinaire, on appelle *médiastin antérieur* la partie de la cloison qui est en avant de cet organe; le nom de *médiastin postérieur* est réservé à la partie située en arrière: termes qui n'ont pas la même signification qu'en anatomie humaine, mais dont nous ne changerons cependant point la valeur, de peur d'être mal compris. — Le *médiastin antérieur*, plus épais que le postérieur, mais beaucoup moins étendu, contient supérieurement la trachée, l'œsophage, l'aorte antérieure et ses divisions, la veine cave antérieure, le canal thoracique, les nerfs cardiaques, pneumogastriques, récurrents et diaphragmatiques; il comprend aussi le thymus chez le fœtus et le très-jeune sujet. — Le *médiastin postérieur* est incomparablement plus étroit en bas qu'en haut à cause de la position oblique du diaphragme. Sa partie inférieure, toujours déviée à gauche, est extrêmement mince et percée de petits trous qui lui donnent l'apparence d'une dentelle. Traversé tout à fait en haut par l'aorte postérieure, la veine azygos et le canal thoracique, ce médiastin livre passage un peu plus bas, entre ses deux lames, à l'œsophage, aux cordons œsophagiens des pneumogastriques, et au nerf diaphragmatique gauche. Ce sont les lames de ce médiastin qui se portent au poumon pour constituer la plèvre pulmonaire, en se replant en haut et en bas, sur une ligne horizontale étendue depuis la racine du lobe pulmonaire jusqu'à la face antérieure du diaphragme.

La *plèvre pulmonaire* ou *viscérale*, continue, comme il vient d'être dit, à la plèvre médiastine, se met en contact par sa face libre avec le feuillet pariétal de la membrane. Sa face profonde adhère assez intimement, chez les Solipèdes, au tissu propre du poumon.

Indépendamment de ces quatre feuillets séreux, la plèvre droite fournit un repli membraneux spécial, qui naît de la paroi inférieure de la cavité thoracique, et qui monte sur la veine cave postérieure pour se développer autour de ce vaisseau. Ce repli soutient encore le nerf diaphragmatique droit.

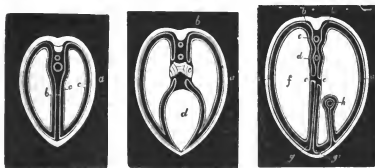

FIG. 200. — Coupes théoriques de la cavité thoracique, destinées à montrer la disposition des plèvres.

Pour étudier maintenant les diverses portions des plèvres dans leur ensemble, leurs

rapports réciproques, et leurs connexions avec les organes contenus dans la cavité thoracique, nous supposerons trois coupes transversales de cette cavité : l'une passant derrière le cœur; l'autre pratiquée au niveau des racines du poumon et divisant le ventricule gauche; la troisième traversant le médiastin antérieur, un peu en avant du ventricule droit.

Qu'on prenne sur la première coupe (fig. 200, 1) la plèvre costale au point A, qu'on la suive en haut jusqu'au point B, on la verra alors se replier en bas pour former le feuillet médiastin, s'appliquer sur l'aorte C et sur l'œsophage D, puis se réfléchir au point E sur le poumon F, en enveloppant l'organe de toutes parts; revenir au point E, abandonner alors le poumon, se réfléchir de nouveau pour achever la formation de la cloison médiastine BG, et regagner enfin le point de départ A. Du côté droit, les choses se passent de la même manière, avec une légère variante. Après s'être portée du point A' au point B', puis au point E', après s'être développée autour du poumon, avoir été ramenée en E', et s'être réfléchie dans le plan médian jusqu'au point G', la plèvre droite abandonne la paroi thoracique inférieure, pour s'aller jeter autour de la veine cave postérieure et revenir en A', son point de départ.

La deuxième coupe, représentée figure 200, 2, montre la plèvre arrivée au point B, descendant sur la racine du poumon C, se développant ensuite autour de cet organe pour revenir en C, et se réfléchissant sur le péricarde D pour regagner le point A.

Sur la troisième coupe (fig. 200, 3), on voit la plèvre pariétale AB sans points de continuité avec la plèvre viscérale C. C'est qu'au niveau de cette coupe le poumon forme deux lobules parfaitement libres, qui ne sont point attachés au médiastin antérieur.

STRUCTURE. — Comme toutes les séreuses, les plèvres ont une face libre tapissée par un épithélium pavimenteux simple parfaitement lisse, toujours en contact avec elle-même, et constamment lubrifiée par un fluide séreux qui facilite le glissement du poumon sur les parois de la cavité thoracique. Leur face profonde est unie aux parties sous-jacentes par un tissu conjonctif dépourvu de graisse; l'adhérence est plus intime pour la plèvre viscérale.

La plèvre possède des *vaisseaux* qui forment deux réseaux : un premier, sous-séreux, à mailles larges; un second, sous-épithélial, à mailles plus fines.

Les *nerfs* viennent du sympathique et du pneumogastrique pour la plèvre pulmonaire; du diaphragmatique et des intercostaux pour la plèvre pariétale.

FONCTIONS. — Le thorax n'est pas une simple cavité de réception : il joue, au contraire, un rôle actif très-important dans l'acte de la respiration. On sait, en effet, qu'il se dilate et se resserre alternativement par le jeu du diaphragme et des côtes (voy. p. 155 et 262). Or, le poumon étant immédiatement appliqué sur les parois thoraciques, et ne pouvant à aucun moment en être séparé par un vide, suit cette cavité dans ses mouvements, c'est-à-dire qu'il se dilate en aspirant l'air atmosphérique, et qu'il se resserre en expulsant celui-ci, après lui avoir soustrait une certaine quantité d'oxygène qu'il remplace par une quantité équivalente d'acide carbonique.

Les mouvements du thorax sont donc d'une importance capitale; ils constituent le phénomène initial de la respiration, et tiennent sous leur dépendance tous les autres actes de la fonction.

CARACTÈRES DIFFÉRENTIELS DE THORAX DANS LES ANIMAUX AUTRES QUE LES SOLIPÈDES.

Dans le **Bœuf**, le thorax présente, à sa partie supérieure surtout, une longueur moindre que dans les Solipèdes, en raison du peu d'obliquité du diaphragme et de son

mode d'attache sur les côtes. Du reste, la capacité totale de cette cavité se trouve certainement inférieure à celle qu'offre la poitrine du cheval. Il en est de même, relativement bien entendu, dans le **Mouton**, la **Chèvre** et le **Porc**, tandis que le **Chien** possède, sous ce rapport, une incontestable supériorité sur les Solipèdes. Ajoutons que tous ces animaux, sans exception, se distinguent du cheval, de l'âne et du mulet par la conformation du médiastin postérieur; cette cloison n'est plus découpée à jour dans sa partie inférieure, mais solide, aussi épaisse et aussi complète dans ce point que partout ailleurs; aussi l'épanchement consécutif à une pleurésie se localise-t-il aisément dans l'un des sacs pleuraux, chez les premiers animaux, tandis que cette localisation est impossible dans les seconds.

DU POUMON (fig. 198).

Préparation. — On étudiera la disposition du poumon dans la cavité thoracique en plaçant un sujet en deuxième position, en ouvrant la poitrine par l'excision des côtes, comme dans la figure 199, et en insufflant l'organe par la trachée, au moyen d'un tube à robinet. Pour l'étude de sa conformation extérieure, le poumon devra être sorti de sa cavité de réception, avec le cœur et les gros vaisseaux, et insufflé comme précédemment.

Situation. Disposition générale. — Organe essentiel de la respiration, le poumon est un viscère spongieux, logé dans la cavité thoracique, et divisé en deux moitiés latérales, tout à fait indépendantes, qui occupent chacune l'un des sacs séreux formés par les plèvres. Aussi décrit-on à volonté *deux lobes pulmonaires* ou *deux poumons*, l'un *droit*, et l'autre *gauche*, celui-ci un peu moins volumineux que le premier.

Forme et rapports. — Les poumons affectent dans leur ensemble la forme de la cavité thoracique; chacun d'eux représente donc la moitié d'un cône, et offre à étudier : une *face externe*, une *face interne*, une *base*, un *sommet*, un *bord supérieur*, un *bord inférieur*, un *bord postérieur*.

La *face externe* ou *costale* est convexe et moulée sur la paroi externe du thorax.

La *face interne* ou *médiastine* forme un plan vertical séparé du poumon opposé par le médiastin. Elle offre : 1° une partie antérieure peu étendue, appliquée sur le médiastin antérieur; 2° au niveau du cœur, une excavation dans laquelle est logé cet organe; 3° immédiatement en arrière de cette excavation et un peu au-dessus, la *racine du poumon*, faisceau formé par les tubes aériens et les vaisseaux pulmonaires en entrant dans le viscère; 4° une portion postérieure plus étendue que les deux autres à elle seule, répondant au médiastin postérieur, et s'attachant sur cette cloison, au moyen d'un repli qui se développe autour de l'organe pour former la plèvre pulmonaire, repli constituant, en arrière, un petit ligament séreux fixé à la fois sur le médiastin et sur la face antérieure du diaphragme; on remarque sur cette portion du poumon deux gouttières antéro-postérieures : l'une creusée près du bord supérieur de l'organe pour recevoir l'aorte thoracique; l'autre située plus bas, moins profonde que la première, plus marquée à gauche qu'à droite, et destinée à l'œsophage. Dans le poumon droit, cette face médiastine présente un petit lobule particulier qui manque du côté gauche.

La *base* ou la *face diaphragmatique* du poumon, coupée obliquement de haut en bas et d'arrière en avant, est concave et moulée sur la face antérieure du diaphragme. On y voit, sur le poumon droit, la face postérieure du petit lobule signalé du côté interne, et une sorte d'échancrure profonde creusée entre ce lobule et le lobe principal pour le passage de la veine cave postérieure.

Le *sommet* du viscère, situé derrière la première côte, représente une espèce d'appendice détaché, qu'on désigne sous le nom de *lobule antérieur* du poumon.

Le *bord supérieur*, épais, arrondi et convexe, est logé dans la gouttière vertébro-costale. — L'*inférieur*, beaucoup plus court et plus mince, se trouve profondément échancré au niveau du cœur, plus du côté gauche que du côté droit. — Le *postérieur* est ellipsoïde et circonscrit de toutes parts la face diaphragmatique, qu'il sépare des faces costale et médiastine.

STRUCTURE. — Une *enveloppe séreuse extérieure*, un *tissu propre fondamental*, des *vaisseaux*, des *lymphatiques*, des *nerfs* : tels sont les éléments qui entrent dans l'organisation du poulmon.

Enveloppe séreuse. — Cette enveloppe n'est autre chose que la plèvre pulmonaire, déjà décrite.

Tissu fondamental. — *Caractères physiques.* — Le tissu pulmonaire se présente chez l'adulte avec une belle couleur rosée ; il est plus foncé chez le fœtus qui n'a point respiré. Quoique très-mou, il offre une très-grande force de résistance ; on ne le déchire qu'avec difficulté. Son élasticité est remarquable ; elle concourt à l'affaissement qu'éprouve le poulmon lorsqu'on fait pénétrer de l'air dans les plèvres. Ce tissu est très-léger : plongé dans l'eau, il surnage s'il est sain. Cette légèreté spécifique doit être attribuée à l'air emprisonné dans les vésicules pulmonaires. On en a la preuve dans ce qui se passe quand on insuffle le poulmon d'un fœtus : plus lourd que l'eau avant cette opération, il devient alors plus léger, parce que, malgré toutes les manipulations mises en œuvre pour expulser l'air introduit dans les vésicules pulmonaires, il en reste toujours une certaine quantité. Par contre, le poids absolu du poulmon est relativement plus considérable dans l'adulte que dans le fœtus, ce poids représentant chez le premier $\frac{1}{30}^e$ de la masse totale du corps et $\frac{1}{60}^e$ seulement chez le second. On peut mettre à profit la connaissance de ces faits, pour déterminer si un poulmon donné provient d'un sujet qui a respiré ou d'un sujet mort avant d'être mis au monde. Si on plonge le tissu dans l'eau, on appelle cette épreuve docimasia pulmonaire hydrostatique ; si on cherche le poids relatif du poulmon, elle prend le nom de docimasia pulmonaire à la balance.

Voilà les caractères physiques du tissu fondamental du poulmon ; étudions-en maintenant les caractères anatomiques.

Caractères anatomiques. — Le tissu pulmonaire est partagé en un grand nombre de petits lobules polyédriques, par des cloisons conjonctives qui semblent être des prolongements du *chorion* de la membrane séreuse extérieure ; cette segmentation en lobules est un fait d'organisation commun à tous les mammifères, mais elle se démontre plus facilement chez les uns que chez les autres : peu évidente dans les Solipèdes, et surtout chez les Carnassiers, elle se constate, au contraire, avec beaucoup plus de netteté chez les Ruminants et les Pachydermes.

L'organisation de ces lobules rappelle d'une manière frappante celle des lobules salivaires. Chacun d'eux reçoit, en effet, un petit tuyau bronchique, et celui-ci se prolonge dans le lobule par plusieurs courtes branches terminales dites *infundibula*, sur lesquelles s'abouchent un certain nombre de *vésicules élémentaires*. En assimilant pour un moment le poulmon à une glande, on voit que cet organe devrait être rangé dans la catégorie des glandes en grappe.

Pour démontrer la structure vésiculaire du poulmon, on peut insuffler l'organe, le soumettre à la dessiccation, et pratiquer ensuite des coupes sur lesquelles apparaissent les vésicules pulmonaires. Mais ce procédé a l'inconvénient d'agrandir outre mesure ces vésicules, en amincissant et en détruisant même leurs parois. Il vaut mieux avoir recours à celui-ci : laisser le poulmon dans la cavité thoracique non ouverte, pousser

dans le cœur droit, par la jugulaire, une injection de suif très-chaud, en employant une certaine force pour faire revenir la matière à injection de l'artère dans les veines pulmonaires; ouvrir la cavité thoracique après refroidissement, et retirer le poumon au dehors. Celui-ci, imprégné de suif solidifié, ne s'affaisse plus au contact de l'air; des coupes pratiquées en différents sens montrent alors d'innombrables porosités parfaitement rondes, qui ne sont autre chose que les vésicules pulmonaires ouvertes.

On démontre bien ainsi la présence des vésicules pulmonaires; mais pour en étudier convenablement la disposition, il faut prendre le moule de ces vésicules au moyen d'une matière solidifiable coulée dans les bronches, et détruire ensuite par la macération le tissu pulmonaire. L'alliage Darcet, employé de cette manière, donne souvent de fort beaux résultats. On constate alors que les vésicules pulmonaires forment dans chaque lobule des culs-de-sac renflés en ampoule de 0^m,3 à 0^m,5, de diamètre, groupés autour des *infundibula* dont ils ne sont que des diverticules, et l'on voit ces *infundibula* communiquer avec la bronche terminale du lobule par l'intermédiaire d'une étroite cavité centrale dans laquelle ils viennent tous s'ouvrir.

Tels sont les principaux détails histologiques qui concernent ce point important de l'histoire du poumon; nous devons les faire suivre de l'étude de la structure des vésicules pulmonaires.

Les *vésicules pulmonaires* comprennent, dans l'organisation de leurs parois : une membrane propre; un épithélium; des vaisseaux capillaires.

1° La *membrane propre* est mince, homogène, et renferme des noyaux de tissu conjonctif et des fibres élastiques; elle s'adosse, par sa face externe, à la membrane propre des vésicules voisines; sa face interne est recouverte par des cellules épithéliales.

2° L'épithélium, simple et pavimenteux, est constitué par des cellules extrêmement minces. Il est continu partout à lui-même et avec l'épithélium de la bronche terminale. On voit, manifestement, sur des coupes bien faites, l'épithélium polyédrique qui tapisse cette dernière se changer graduellement et rapidement en épithélium plat dans la cavité du lobule, à l'entrée des *infundibula*.

3° Des *vaisseaux capillaires* rampent dans les parois des vésicules et sont même placés en saillie à leur face interne.

Vaisseaux. — Le poumon est un organe très-vasculaire. Les nombreuses ramifications qu'il reçoit se divisent en deux ordres, savoir : les vaisseaux fonctionnels et les vaisseaux nutritifs.

Vaisseaux fonctionnels du poumon. — On sait que le sang revient de toutes les parties du corps par les veines, après avoir perdu, avec sa couleur rouge rutillante, les propriétés qui le rendent propre à entretenir la vie dans les tissus. Il arrive ainsi à l'intérieur du cœur droit, d'où il est chassé dans le poumon, pour être régénéré en traversant cet organe, au contact médiateur de l'air. C'est l'*artère pulmonaire* qui transporte ce fluide au sein du parenchyme du poumon; et ce sont les *veines* de même nom qui le ramènent au cœur : l'artère est divisée d'abord en deux branches, puis ramifiée, jusqu'à passer à l'état de réseau capillaire, dans les parois des vésicules aériennes; les veines innombrables et ténues, comme les artérioles, à leur origine,



FIG. 201. — Lobule pulmonaire, figure schématique (*).

(*) 1, bronche terminale; 2, cavité du lobule; 3, infundibulum; 4, vésicule pulmonaire.

sont fondues à leur terminaison en quatre à huit troncs principaux, qui s'abouchent avec l'oreillette gauche du cœur.

Ces deux ordres de vaisseaux participant d'une manière nécessaire au rôle physiologique du poumon, comme la veine porte par rapport au foie, on les a distingués, avec raison, des autres veines ou artères de l'organe pulmonaire, en les désignant sous le nom de *vaisseaux fonctionnels*. Il ne faudrait cependant pas croire qu'ils sont exclus de toute espèce de participation aux actes de nutrition. De bons esprits admettent aujourd'hui que le sang de ces vaisseaux concourt à entretenir le mouvement vital dans le tissu du poumon, en commun avec le fluide nutritif charrié par les artères et les veines qu'il nous reste à signaler.

Vaisseaux nutritifs. — On désigne ainsi les divisions des *artères* et des *veines bronchiques*, dont les ramuscules terminaux s'anastomosent avec les capillaires des vaisseaux pulmonaires au niveau des bronches terminales.

Lymphatiques. — Ces vaisseaux se divisent en *superficiels* et en *profonds*. Les premiers forment un réseau au-dessous de la plèvre. Les seconds existent en très-grand nombre autour des lobules. Ils se confondent les uns avec les autres et viennent aboutir aux ganglions bronchiques.

Nerfs. — Les branches nerveuses destinées au tissu du poumon viennent de la même source que celles des tuyaux bronchiques. Elles émanent donc des nerfs *pneumogastriques* et du *grand sympathique*. Leurs ramifications accompagnent les vaisseaux pulmonaires et les bronches. Elles présentent de petits ganglions sur leur trajet.

FONCTIONS. — Rappelé que le poumon est le siège de l'absorption de l'oxygène et de l'expulsion de l'acide carbonique du fluide nutritif, phénomènes accompagnés de la transformation du sang noir en sang rouge, et probablement de plusieurs autres métamorphoses encore douteuses ou inconnues, c'est donner sur la fonction de cet organe les seuls renseignements authentiques qu'il soit besoin de connaître ; en ajoutant toutefois que les actions moléculaires intestines, d'où résultent tous ces phénomènes, s'opèrent au sein du poumon, par le contact médiateur de l'air atmosphérique introduit pendant l'inspiration dans les vésicules pulmonaires et du fluide sanguin qui traverse les parois de ces vésicules. Quant au mécanisme intime de ces actions moléculaires, nous n'avons point à nous en occuper ici.

DÉVELOPPEMENT. — Quoique le poumon soit sans activité chez le fœtus, c'est un des organes qui se développent de bonne heure. Pendant toute la durée de la vie intra-utérine, sa texture lobuleuse est beaucoup mieux marquée que dans l'adulte ; et il apparaît alors exactement conformé comme les glandes en grappe. Des coupes disposées pour l'examen microscopique permettent d'observer très-nettement la présence des vésicules et leur arrangement. On connaît déjà les différences de couleur et de densité qui distinguent le tissu pulmonaire du fœtus de celui de l'adulte, signalons encore la moindre vascularité du premier ; on verra, en effet, que le sang de l'artère pulmonaire passe presque entièrement dans l'aorte postérieure par le canal artériel.

CARACTÈRES DIFFÉRENTIELS DU POUMON DANS LES MAMMIFÈRES DOMESTIQUES AUTRES QUE LES SOLIPÈDES.

Le poumon du **Bœuf**, du **Mouton** et de la **Chèvre** est remarquable par la netteté avec laquelle les lobules se distinguent les uns des autres. Ces lobules sont, en effet, séparés les uns des autres par d'épaisses lames de tissu cellulaire, continues avec la face interne de la plèvre viscérale. Dietrichs, qui a le premier appelé l'attention sur

cette disposition dans les grands Ruminants, a fait remarquer, avec juste raison, qu'elle explique parfaitement les caractères tout spéciaux des lésions de la pneumonie chez ces animaux.

La forme d'ensemble des poumons des Ruminants ne diffère point de celle qu'on observe chez le cheval; on remarquera cependant que le gauche est divisé en deux lobes, et que le droit en présente quatre, dont un antérieur se recourbe en avant du cœur. La figure 202 permet de saisir aisément cette particularité.

Dans le **Porc**, les poumons se comportent à peu près comme chez les Ruminants.

Chez le **Chien** et le **Chat**, il n'existe point d'échancrure bien marquée, ni à droite ni à gauche, au niveau du cœur, qui se trouve ainsi presque complètement enveloppé par le tissu pulmonaire. L'organe du côté gauche offre trois lobes, et le droit quatre, séparés les uns des autres par des sillons profonds qui se prolongent, en général, jusqu'à la racine des poumons. Les lobules sont petits, très-serrés, et le tissu pulmonaire offre ainsi une grande compacité.



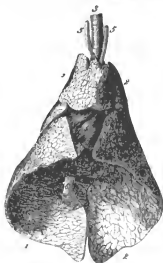

FIG. 202. — Poumons du mouton (vue inférieure) (*).

Les lobules sont petits, très-serrés, et le tissu pulmonaire offre ainsi une grande compacité.

COMPARAISON DU LARYNX, DE LA TRACHÉE ET DES POUMONS DE L'HOMME AVEC CES MÊMES ORGANES CHEZ LES ANIMAUX.

1° *Larynx*. — Le larynx de l'homme est proportionnellement plus court et plus large que celui des animaux. — Les *cartilages* principaux sont ceux que nous avons déjà étudiés; à eux viennent s'ajouter de petits noyaux cartilagineux auxquels on a donné des noms particuliers; tels sont les cartilages de Santorini, de Wrisberg. Les facettes que le cricoïde possède pour s'articuler avec le thyroïde sont portées par de petites cornes détachées de la face externe du cartilage. Le thyroïde, large, protège la face antérieure du larynx; l'angle formé par la réunion des ailes thyroïdiennes, angle plus prononcé chez l'homme que chez la femme, fait sous la peau du cou une saillie désignée sous le nom de pomme d'Adam. L'épiglotte est courte, large dans sa partie moyenne, mousse à son sommet, à peu près comme l'épiglotte des carnassiers. — Les *muscles* sont en même nombre et affectent la même disposition que ceux des animaux. Ajoutons cependant que l'on distingue un *aryténoïdien oblique*; c'est un faisceau du muscle aryténoïdien qui se croise en x avec son homologue en se portant du bord supérieur d'un cartilage aryténoïde au bord inférieur de l'autre. — Examiné à l'intérieur, le larynx de l'homme ne présente pas de sinus sous-épiglottique et sous-aryténoïdien, comme on l'observe chez les Solipèdes; mais il possède des ventricules latéraux ou de Morgagni, qui montent un peu en dehors des cordes vocales supérieures.

2° *Trachée*. — 3° *Bronches*. — Il y a peu de différence à indiquer à propos de ces

(*) 1, poumon droit; 2, poumon gauche; 3, trachée; 4, cœur; 5, artères carotides; 6, veine cave postérieure.

deux organes. La *trachée* humaine est longue de 0^m,12 environ et large de 0^m,02 ; elle est composée par une vingtaine de cerceaux cartilagineux ayant la forme d'un C.

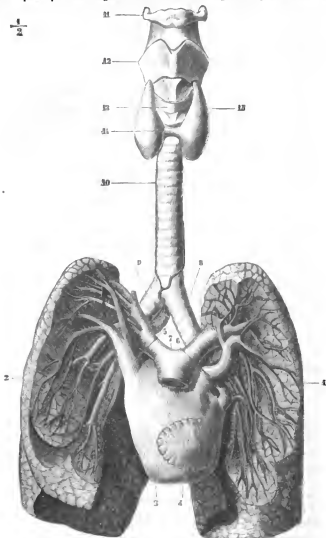

FIG. 203. — Appareil respiratoire de l'homme (vue antérieure) (*).

cerceaux qui sont plus intimement unis les uns aux autres que chez les grands animaux. Cet organe est situé dans le plan médian, en haut du cou, où il est embrassé

(*) 1, poumon gauche ; 2, poumon droit ; 3, oreillette gauche tendue par l'injection ; 4, auricule gauche ; 5, veine pulmonaire antérieure droite ; 6, veine pulmonaire antérieure gauche ; 7, artère pulmonaire ; 8, bronche gauche ; 9, bronche droite ; 10, trachée ; 11, os hyoïde ; 12, cartilage thyroïde ; 13, cartilage cricoïde ; 14, isthme du corps thyroïde ; 15, lobe latéral du corps thyroïde. — Note. Les poumons ont été distoqués pour montrer le trajet des grosses branches artérielles et veineuses. (Beauvis et Bonchard.)

par les lobes du corps thyroïde; il se dévie un peu à droite à son entrée dans la cavité thoracique. — On désigne sous le nom de *bronches*, en anatomie humaine, les deux courts conduits qui se trouvent entre l'extrémité inférieure de la trachée et les poumons. La brouche droite est la plus courte et la plus large; elle a une direction presque horizontale et pénètre dans le poumon droit au niveau de la quatrième vertèbre dorsale. La gauche, moins volumineuse, mais plus longue, gagne le poumon correspondant à la hauteur de la cinquième vertèbre.

4° *Poumons*. — Les poumons de l'homme pèsent 1200 grammes environ. Comme dans tous les animaux, le pommion droit est un peu plus volumineux que le gauche; le premier est divisé en trois lobes; le second n'en présente que deux. La veine cave inférieure n'est pas entourée par le tissu pulmonaire. On remarque que les lobes principaux sont partagés en lobules de $1/2$ à 1 centimètre de diamètre, lobules visibles à la surface et sur les limites desquels se dépose, chez les sujets adultes, une assez grande quantité de matière pigmentaire. Ces taches de pigment, qui donnent souvent à la surface du poumon l'aspect d'un damier, n'existent pas pendant le jeune âge. Rien à dire de spécial sur la conformation intérieure et la structure.

DES CORPS GLANDIFORMES QUI SONT EN CONNEXION AVEC L'APPAREIL RESPIRATOIRE.

1° Corps thyroïde.

Le *corps thyroïde* est constitué par deux lobes ovoïdes de couleur brun rougeâtre, situés très-près et en arrière du larynx, sur le côté des deux premiers cerceaux de la trachée.

Ces deux lobes, distingués en droit et en gauche, semblent être, à première vue, parfaitement indépendants l'un de l'autre; mais un examen moins superficiel les montre réunis par un cordon intermédiaire, qui passe en travers de la face antérieure du tube trachéal.

Chaque lobe du corps thyroïde répond en dedans au tube précité, et se trouve recouvert en dehors par le muscle omoplat-hyoïdien.

STRUCTURE. — Le corps thyroïde se compose d'une enveloppe fibreuse et d'un tissu propre ou parenchyme.

L'*enveloppe fibreuse* est assez mince, mais résistante; elle est de nature conjonctive et envoie de sa face interne un grand nombre de lamelles minces, nucléolaires qui se croisent de façon à limiter des espèces de loges dans lesquelles est compris le tissu propre.

Le *parenchyme* est divisé en lobules dont on devine la présence par un simple examen de la surface de l'organe. Ces lobules sont composés de vésicules dont la forme et le contenu peuvent varier beaucoup, soit avec l'âge, soit avec les régions. Dans le fœtus ou le très-jeune sujet ces *vésicules* sont arrondies ou ellipsoïdes et constituées par une mince membrane amorphe, tapissée par des cellules polygonales dont le noyau est volumineux; elles contiennent alors un liquide granuleux. Dans l'adulte, ces vésicules se déforment, plusieurs se confondent après s'être distendues, l'épithélium est moins évident, moins uniforme, le contenu est devenu brunâtre, tient en suspension des noyaux, des granulations, et enfin, prend souvent les caractères de la matière colloïde, c'est-à-dire viscosité et teinte jaunâtre.

Vaisseaux et nerfs. — Le thyroïde est surtout remarquable par le volume relativement énorme de ses vaisseaux sanguins; les artères viennent principalement de la

branche thyro-laryngienne, rameau collatéral de la carotide primitive; les veines gagnent la jugulaire. Il reçoit des filets nerveux émanés des première et deuxième paires cervicales avec des ramuscules sympathiques. Il donne naissance à des lymphatiques abondants.

FONCTIONS. — Le corps thyroïde est un des organes classés, d'une manière un peu arbitraire, dans la catégorie si mal déterminée des glandes sans canaux excréteurs ou des ganglions vasculaires. Nos connaissances sur les usages de cet organe sont encore aussi incertaines qu'aux premiers jours de la science anatomique. Aussi ne dirons-nous rien sur ce sujet, sinon que l'excision successive ou simultanée des deux lobes du corps thyroïde, chez le cheval, ne semble pas apporter de dérangement dans le jeu des fonctions.

L'étude du développement n'éclaire, du reste, d'aucune lumière la question du rôle attribué par la nature au corps thyroïde. On voit bien cet organe s'offrir avec un volume relatif plus grand chez le fœtus et les jeunes sujets que dans les adultes; mais la différence n'est pas assez considérable pour qu'on soit autorisé à en tirer quelques inductions physiologiques.

Nous ferons remarquer, en terminant, que ce corps glandiforme est particulier aux mammifères, qu'il se trouve plus développé dans les Ruminants, les Pachydermes et les Carnassiers que chez les Solipèdes, et que dans ces mêmes animaux les deux lobes latéraux de l'organe sont plus rapprochés l'un de l'autre. Chez le *Porc*, qui présente cette disposition d'une manière très-marquée, le corps thyroïde mérite bien le nom qu'on lui a donné, car il forme un véritable bonclier au-devant de la trachée, vers la partie inférieure du cou.

2° Thymus.

Le *thymus* est un organe transitoire qui n'existe que chez le fœtus et les très-jeunes sujets, et dont la nature se rapproche beaucoup de celle du corps thyroïde.

Comme ce dernier, il est divisé en deux lobes latéraux, mais lobes immédiatement accolés l'un à l'autre, comme confondus sur la ligne médiane, sous la face inférieure de la trachée, où on les trouve, partie hors de la poitrine, partie dans cette cavité, entre les deux lames du médiastin antérieur.

Il offre une forme allongée d'avant en arrière, une couleur blanchâtre et une surface extérieure *ridée* comme celle d'une glande salivaire, d'où le nom de *ris* qui est donné à cet organe par les boncliers.

STRUCTURE. — Le thymus doit cet aspect ridé à sa structure lobulense; il se décompose effectivement, par la dissection, en une multitude de lobules granuleux, au centre desquels on trouve des cavités vésiculaires remplies d'un liquide lactescent. Les vésicules du thymus sont bien plus considérables que celles du corps thyroïde. Elles ont pour paroi une très-mince lamelle d'un tissu conjonctif délicat; elles sont remplies par une masse de noyaux. On a décrit une vaste cavité irrégulière creusée dans l'épaisseur de chaque lobe, cavité qui communiquerait avec les vésicules des lobules, car elle contient en notable quantité le même fluide lactescent; cette lacune ne se rencontre point sans doute à toutes les périodes de l'existence du thymus, car je ne la trouve point sur deux jeunes fœtus que j'ai sous les yeux au moment où ces lignes sont écrites. Sans nous arrêter à cette particularité, signalons d'énormes vaisseaux sanguins, dont les divisions entourent les vésicules, des lymphatiques et des nerfs comme éléments complémentaires de l'organisation du thymus, organisation qui rap-

pelle assez bien la structure des glandes proprement dites, mais qui en diffère cependant, comme celle du corps thyroïde, par un caractère très-important, l'absence d'un canal excréteur.

On n'a encore rien dit de positif sur les fonctions du thymus; il est sûr cependant que ces fonctions se rapportent, sans doute exclusivement, au développement du jeune sujet, puisque cet organe disparaît en général quelques mois après la naissance : nous disons en général et pas toujours, parce qu'il n'est point d'amphithéâtre où l'on n'ait parfois rencontré le thymus chez des individus adultes et même sur des bêtes très-âgées.

CARACTÈRES DIFFÉRENTIELS DES CORPS GLANDIFORMES ANNEXÉS A L'APPAREIL RESPIRATOIRE
DANS LES ANIMAUX AUTRES QUE LES SOLIPÈDES.

Le *corps thyroïde*, particulier aux mammifères, est plus développé dans les **Ruminants**, les **Pachydermes** et les **Carnassiers** que chez les Solipèdes. Dans ces mêmes animaux, les deux lobes latéraux de l'organe sont plus rapprochés l'un de l'autre, et souvent même reliés par l'isthme thyroïdien. Chez le **Porc**, qui présente cette disposition d'une manière très-marquée, le corps thyroïde mérite bien le nom qu'on lui a donné, car il forme un véritable bouclier au-devant de la trachée, vers la partie inférieure du cou.

Le *thymus*, dans les jeunes ruminants, est plus volumineux que chez le poulain; il remonte plus haut dans la région cervicale.

CHAPITRE II

DE L'APPAREIL RESPIRATOIRE CHEZ LES OISEAUX.

Les organes qui composent cet appareil présentent, dans les oiseaux, des conditions toutes spéciales, qui influent d'une manière remarquable sur le mécanisme de la fonction respiratoire. Nous indiquerons les modifications introduites dans le mode suivant lequel s'exécute cette fonction, après avoir examiné les caractères de l'*appareil tubulaire* qui amène l'air dans le *poumon*, ceux de cet organe lui-même, et les *réservoirs aériens* qui lui sont annexés.

DE L'APPAREIL TUBULAIRE QUI AMÈNE L'AIR DANS LE POUMON. — Cet appareil, quand on le compare à celui des mammifères, n'offre point de différences bien sensibles, du moins chez nos oiseaux domestiques.

Les *narines*, percées sur la valve supérieure du bec, sont dépourvues d'ailes membraneuses et immobiles. C'est par une fente longue, étroite, située en arrière de la voûte palatine, que les fosses nasales s'ouvrent dans le *pharynx*. Une rangée transversale de petites papilles cornées, placées à l'extrémité antérieure de cette fente, représente le vestige du voile palatin.

Le *larynx* n'a point d'épiglotte, ce qui n'empêche en rien l'occlusion complète de la glotte au moment du passage des aliments, car l'orifice laryngien est circonscrit par deux lèvres latérales qui se rapprochent alors de la manière la plus exacte.

Ce sont des anneaux cartilagineux complets, et non point de simples arcs, qui forment la *trachée*. Dans les oiseaux chanteurs, la dernière pièce de ce tube représente un second larynx, organe véritable de la voie modulée de ces animaux, disposition qui

se reproduit, à l'état rudimentaire, chez les oiseaux de basse-cour, car leur dernière pièce trachéale, légèrement renflée, offre, du côté de l'origine des bronches, une lame membraneuse dont la vibration produit les cris ou le chant. Quelques autres particularités singulières, relatives à la trachée, mériteraient encore d'être décrites ici si elles n'étaient l'apanage exclusif de quelques animaux sauvages. Contentons-nous d'indiquer la présence du tambour osseux qui existe à l'extrémité terminale de la trachée chez le Canard siffleur, et les remarquables circonvolutions décrites par ce tube dans l'épaisseur du bréchet chez les Grues et les Cygnes mâles.

Les bronches n'offrent plus, dans leur structure, que des anneaux incomplets. Elles se plongent dans le poumon en pénétrant par la face inférieure de celui-ci, qu'elles atteignent vers l'union de son tiers antérieur avec les deux tiers postérieurs. Nous reviendrons, en décrivant l'organe pulmonaire, sur leur mode de ramescence, et la nature des rapports qu'elles entretiennent avec le tissu propre de cet organe.

DES POUMONS. — Voici comment les décrit M. Sappey, dans son remarquable mémoire (1) :

« Les poumons de l'oiseau sont situés sur les parties latérales des vertèbres du dos, qui les séparent, et adossés à la voûte de la cavité thoracique, à laquelle ils adhèrent; leur couleur rosée rappelle celle que ces organes présentent chez l'homme et les mammifères pendant la durée de la vie intra-utérine et quelque temps après la naissance; ils sont surtout remarquables par les proportions restreintes de leur volume, qui représente à peine la huitième partie de la capacité du thorax. Leur configuration s'éloigne à la fois et de la forme conique qu'affectent les poumons des mammifères, et de la forme ovoïde qui est propre aux poumons des reptiles; elle est semi-ellipsoïde : en opposant base à base les deux poumons d'un mammifère, on pourrait la reproduire; pour obtenir les mêmes résultats avec les poumons d'un reptile, il faudrait les diviser dans le sens de leur grand axe.

« Cette forme permet de distinguer, sur les poumons de l'oiseau, *deux faces* : l'une convexe, l'autre concave; *deux bords* : l'un interne, l'autre externe; *deux extrémités* : l'une antérieure, l'autre postérieure.

« La *face convexe*, appelée aussi *face dorsale, costale* ou *supérieure*, correspond en dedans aux vertèbres dorsales, et en dehors aux côtes et aux muscles intercostaux; elle se moule exactement sur les parois du thorax, et comme les côtes sont saillies à la surface interne de ces parois, il en résulte que la face costale des poumons est creusée de sillons transversaux qui lui donnent un aspect lobulé; mais ces lobes ou lobules, n'offrent rien de commun avec ceux qui composent l'organe de l'hématose chez les mammifères. Dans cette dernière classe, l'existence des lobes et des lobules pulmonaires est un fait réel qui reconnaît pour cause la division dichotomique des bronches; dans les oiseaux, elle est seulement apparente et dépend de l'épaisseur moindre que présente le poumon au niveau de chaque côte. Cette face, complètement imperforée, est recouverte d'une couche mince de tissu cellulaire qui l'unit à la voûte du thorax.

« La *face plane* ou *concave* regarde en bas; elle est en rapport avec le diaphragme, qui la sépare des viscères du thorax et de l'abdomen; de là les noms de *face inférieure, diaphragmatique* ou *viscérale*, sous lesquels elle sera désignée. Comme la précédente, elle est tapissée d'une couche de tissu cellulaire à grains très-fins, qui établit ses adhérences avec le diaphragme; mais elle en diffère par les orifices qu'elle présente, orifices qui sont au nombre de cinq, et qui constituent de véritables canaux à

(1) Sappey, *Recherches sur l'appareil respiratoire des oiseaux*, Paris, 1847.

travers lesquels l'air atmosphérique flue et reflue sans cesse du poumon vers les réservoirs, et de ces réservoirs vers le poumon.

• Les *bords* sont parallèles à l'axe du corps; l'interne est rectiligne, épais et mousse; l'externe convexe, mince et tranchant.

• Des deux extrémités, l'*antérieure*, très-aiguë, occupe l'angle rentrant formé par le rachis en dedans et la première côte en dehors; la *postérieure*, plus considérable, affecte une forme arrondie.

Sous le rapport de la structure, ce qui distingue le poumon de l'oiseau de celui du mammifère, c'est le mode de distribution et de terminaison des canaux aériens. En effet, chez les mammifères, les gros tuyaux bronchiques, placés au centre du poumon, envoient leurs divisions vers la surface de l'organe, c'est-à-dire que ces divisions sont centrifuges; dans les oiseaux, ces mêmes tuyaux sont disposés à la périphérie du poumon, et envoient vers le centre leurs différents rameaux, qui offrent ainsi la disposition centripète. D'un autre côté, la division en arborisation des canaux bronchiques chez les mammifères est remplacée, dans les oiseaux, par la ramescence penniforme. Enfin les bronchules terminales, au lieu d'aboutir à une série de vésicules closes, comme chez les mammifères, s'anastomosent dans les oiseaux les unes avec les autres, de manière à former un réseau aérien inextricable.

Voici, du reste, comment M. Sappey a développé les connaissances acquises sur cet intéressant sujet :

• Parvenu dans le tissu pulmonaire, il (le tronc bronchique) se dilate, se divise, se rétrécit progressivement en suivant sa direction primitive, et gagne ainsi l'extrémité postérieure de l'organe, où il se termine en s'ouvrant dans le réservoir abdominal.

• Ce tronc aérifère présente donc deux portions bien distinctes, l'une extra-pulmonaire et l'autre intra-pulmonaire.

• La première offre la plus grande analogie avec les bronches des mammifères; comme celle-ci, en effet, elle est membraneuse à sa partie interne, élastique et fibreuse dans le reste de son étendue, pourvue en dehors de cerceaux cartilagineux qui embrassent les trois quarts de sa circonférence, et doublée à l'intérieur par une membrane muqueuse que caractérisent sa couleur d'un rose pâle et son adhérence très-prononcée.

• La seconde diffère de la précédente par ses dimensions, sa forme et sa structure. Ses dimensions sont plus considérables, ce qui résulte de la dilatation qu'elle éprouve à son entrée dans le poumon; prise au niveau de cette dilatation, le diamètre de la portion intra-pulmonaire est à celui de la portion extra-pulmonaire :: 3 : 2. A partir de ce renflement, elle diminue de capacité par l'émission des branches qu'elle fournit, et perd sa forme cylindrique pour prendre celle d'un cône tronqué à son sommet. Ses parois sont presque entièrement dépourvues de cerceaux cartilagineux, en sorte que l'origine des principaux conduits est constamment membraneuse.

• Les conduits aérifères qui naissent de ce tronc commun, pour aller constituer la charpente du poumon, sont remarquables par l'uniformité de nombre, de forme et de direction qu'ils présentent dans toutes les classes d'oiseaux. On en compte généralement douze, dont les origines sont ainsi réparties : quatre prennent naissance sur la paroi interne du tronc par une série d'orifices placés les uns à la suite des autres; sept se détachent de sa paroi externe par une seconde série d'orifices également disposés en séries linéaires; le douzième part de sa paroi inférieure, et se dirige aussitôt en bas et en dehors, pour aller s'ouvrir dans le réservoir diaphragmatique postérieur.

Ce dernier pourrait être considéré comme une branche de terminaison du tronc principal.

• Tous les canaux qui ont pour point de départ les orifices disposés en séries linéaires sur les parois interne et externe du tronc générateur offrent cette disposition commune, qu'ils se portent dès leur naissance à la périphérie du poumon, qu'ils se divisent et se subdivisent sur cette périphérie, qu'ils la recouvrent de leurs ramifications adossées, et ne l'abandonnent, pour rentrer dans le parenchyme pulmonaire, qu'après avoir subi dans leur volume une réduction considérable.

• Les conduits qui partent des orifices situés sur la paroi interne du tronc aérifère se ramifient sur la face inférieure du poumon; ceux qui font suite aux orifices échelonnés sur la paroi externe se distribuent sur la face opposée. Les premiers constituent les bronches diaphragmatiques, et les seconds les bronches costales.

• Les *bronches diaphragmatiques*, au nombre de quatre, comme les orifices qui leur donnent naissance, peuvent être distinguées par les noms numériques de première, seconde, troisième et quatrième, en procédant d'avant en arrière; la première bronche diaphragmatique se porte horizontalement en avant, la seconde transversalement en dedans, la troisième obliquement en dedans et en arrière, la quatrième directement en arrière. En ayant égard à leur direction divergente, qui rappelle la forme d'un éventail, on pourrait aussi les désigner sous les dénominations de bronches diaphragmatiques antérieure, interne et postérieure. Pour différencier ces deux dernières, nous appellerons grande bronche diaphragmatique postérieure celle qui se dirige obliquement en arrière et en dedans, qui est en effet beaucoup plus volumineuse, et petite bronche diaphragmatique postérieure celle qui se porte directement en arrière.

• Les *bronches costales*, au nombre de sept, peuvent être aussi désignées sous les noms de première, seconde, troisième, etc., en procédant d'avant en arrière; parallèles à leur origine, et juxtaposées à la manière de tuyaux d'orgue, elles s'écartent après avoir parcouru un certain trajet, et affectent, par cette divergence, la forme en éventail que nous avons déjà observée dans la disposition des bronches diaphragmatiques. Comme ces dernières, les bronches costales deviennent périphériques dès leur naissance; comme elles aussi, elles rayonnent du centre à la circonférence. La première bronche costale se porte très-obliquement en haut et en dedans pour atteindre l'extrémité antérieure du poumon; tous les rameaux qu'elle fournit naissent de sa paroi antérieure; ceux qui sont les plus rapprochés de son origine s'infléchissent pour gagner le bord externe de l'organe; les suivants se dirigent en avant, les autres en avant et en dedans; tous ces rameaux marchent à la rencontre de ceux qui proviennent de la bronche diaphragmatique antérieure, mais ils ne s'anastomosent point avec eux: les uns et les autres, parvenus au contact, se plongent dans le tissu pulmonaire, de telle sorte que, lorsqu'on insuffle le poumon, on observe entre ces deux ordres de ramifications un sillon très-manifeste et parfaitement distinct de ceux qui sont dus à la saillie des côtes; ce sillon représente évidemment, mais à l'état rudimentaire, les scissures interlobaires du poumon des quadrupèdes.

• La deuxième, la troisième et la quatrième bronches costales suivent une direction transversale et se ramifient sur le bord interne du poumon; la cinquième et la sixième s'inclinent vers l'extrémité postérieure de cet organe; la septième, très-petite, atteint cette extrémité et s'y épuise.

• La première bronche costale est la plus volumineuse; les suivantes diminuent graduellement de calibre. A leur point d'émergence, elles adhèrent d'une manière

assez intime aux côtes. Toutes sont imperforées et se distinguent essentiellement par cette imperforation générale de celles qui occupent la face opposée.

« Les *canalicules aérifères* » fournis par ces tuyaux principaux » ne diffèrent pas sensiblement de calibre dans les diverses bronches : ceux qui naissent des canaux les plus volumineux, comme ceux qui proviennent des plus petits, ceux qui occupent l'origine d'une bronche, comme ceux qui émanent de ses ramifications, offrent un égal diamètre; leurs dimensions sont seulement en rapport avec le volume total du poumon. Tous se détachent à angle droit de la paroi pulmonaire de chaque bronche et se jettent perpendiculairement dans le poumon; tous, depuis leur naissance jusqu'à leur terminaison, conservent le même diamètre, et par conséquent la même forme cylindrique. Si l'on compare ce mode de ramification avec celui qu'on observe dans les mammifères, on voit qu'il en diffère considérablement. Dans cette dernière classe, les conduits aérifères affectent la division dichotomique propre aux artères et aux veines; le résultat de toutes ces divisions est une série de canaux à capacité décroissante, dont l'ensemble est arboriforme. Dans les oiseaux, on n'observe que deux ordres de conduits; les uns, primitifs et périphériques, disposés sur un axe générateur comme les barbes d'une plume sur leur tige; les autres, secondaires et parenchymateux, implantés sur la paroi pulmonaire des premiers, comme les poils d'une brosse sur leur base commune. Ces deux dispositions sont évidemment semblables; seulement les canaux périphériques, qui sont peu nombreux, ne forment de chaque côté qu'une rangée unique, tandis que les canalicules, qui sont très-multipliés, en forment plusieurs. Par conséquent, on peut dire que le mode de ramification propre aux mammifères est essentiellement dichotomique, et celui qu'on observe chez les oiseaux essentiellement penniforme.

« Indépendamment des canalicules qui viennent de la paroi pulmonaire des bronches diaphragmatiques et costales, il en est d'autres qui naissent directement du tronc générateur; mais ces derniers, par leurs dimensions, leur direction, leur forme et leur disposition générale, ne diffèrent nullement des précédents.

« Quel est le mode de terminaison de tous ces conduits? Malgré l'importance que présente cette question, elle a été généralement négligée; et cependant, de sa solution seule pouvaient naître les analogies et les différences nécessaires pour le parallèle qu'on a voulu de tout temps établir entre le poumon des oiseaux et celui des autres vertébrés: nos recherches spéciales pour arriver à des données précises sur ce point d'anatomie nous conduisent à conclure que tous les canalicules aérifères s'ouvrent les uns dans les autres, et constituent, par ces anastomoses, un plexus inextricable, dont les diverses parties communiquent entre elles. »

Disons pour terminer que « les parois des canalicules pulmonaires, examinées à la loupe, paraissent hérissées à l'intérieur de saillies, de cloisons irrégulières qui circonscrivent des aréoles et leur donnent un aspect cellulaire. »

DES RÉSERVOIRS AÉRIENS (1). — « Dans les oiseaux, la muqueuse pulmonaire se continue, au niveau des orifices que présente le poumon, avec des cavités utriculiformes qui se développent entre les parois du thorax et de l'abdomen d'une part, et les viscères thoraciques et abdominaux de l'autre.

« Ces réservoirs aériens existent dans tous les vertébrés de la seconde classe. Dans tous, ils sont situés à la périphérie des viscères du tronc, de telle sorte que Carus a pu dire avec raison que les poumons chez les oiseaux renferment tous les autres

(1) Ce que nous disons de ces réservoirs est encore tiré du mémoire de M. Sappey (*Recherches sur l'appareil respiratoire des oiseaux*, Paris, 1857, in-4).

viscères; de telle sorte encore que lorsqu'ils se distendent par l'entrée de l'air, ils ont pour effet commun d'abaisser ces viscères en les repoussant vers le plan médian. Dans tous, ils sont indépendants les uns des autres, et en libre communication, soit avec le poumon par un orifice unique, soit avec les os par une ou plusieurs ouvertures. Dans tous, enfin, ils se présentent au nombre de neuf.

• Ces réservoirs sont : le *sac thoracique* situé à la partie antérieure du thorax, les deux *réservoirs cervicaux* situés à la base du cou, les deux *réservoirs diaphragmatiques antérieurs* placés entre les deux diaphragmes, les deux *réservoirs diaphragmatiques postérieurs* placés aussi entre les deux diaphragmes, en arrière des précédents, enfin les deux *réservoirs abdominaux* adossés à la paroi supérieure de l'abdomen. De ces neuf réservoirs, le premier est impair et symétrique; les autres sont pairs et semblablement disposés de chaque côté du plan médian.

• Les réservoirs thoracique et cervicaux sont situés au-dessous et en avant des poumons; les réservoirs abdominaux en arrière de ces organes, et les quatre réservoirs diaphragmatiques à leur partie inférieure entre les précédents; de là la dénomination de réservoirs moyens sous laquelle nous désignerons quelquefois ces derniers par opposition aux premiers, que nous appellerons réservoirs antérieurs, et aux seconds, qui prendront le nom de réservoirs postérieurs. »

Conformation extérieure des réservoirs. — 1° *Réservoir thoracique* (fig. 204, 2). — • Il est situé au-dessus des clavicules et de l'espace inter-claviculaire, dans la cavité du thorax, dont il franchit l'enceinte, pour se porter de chaque côté vers la racine des ailes autour de l'articulation de l'épaule. Ce réservoir est en rapport : en haut, avec la trachée et l'œsophage sur le plan médian, avec les poumons et l'origine des réservoirs cervicaux sur les parties latérales; en bas, avec le sternum, les clavicules et l'aponévrose inter-claviculaire; en arrière, avec le cœur et les réservoirs diaphragmatiques antérieurs, au-dessous desquels il se prolonge, en formant de chaque côté une longue pointe; en avant, avec les téguments du cou, qu'il soulève en hémisphère chez les Palmipèdes, et qui se dépriment angolairement dans les autres classes; sur les côtés, avec les côtes sternales, les deux clavicules et la membrane qui les unit.

• Les prolongements qui naissent des parties latérales de ces réservoirs, et traversent les parois du thorax pour se porter autour de l'articulation de l'épaule, sont au nombre de trois; on peut les distinguer en inférieur ou sous-pectoral, supérieur ou sous-scapulaire, et moyen ou huméral.

• Le *prolongement sous-pectoral* (fig. 204, D) sort du réservoir thoracique par un orifice situé en arrière de la clavicule postérieure, et se porte au-dessous du tendon du muscle grand pectoral, où il s'épanouit sous la forme d'une cavité leuculaire. Les rapports qu'il affecte avec ce muscle sont remarquables : chez les oiseaux plus encore que chez l'homme et un grand nombre de quadrupèdes, le tendon du grand pectoral est formé de deux parties, l'une directe et l'autre réfléchie; c'est entre les deux lames de ce tendon que ce petit sac aérien s'insinue en contractant avec elles une adhérence très-solide, adhérence qui a pour effet, au moment où le grand pectoral se contracte, de dilater la cellule sous-jacente et d'y appeler une plus grande quantité d'air.

• Les *prolongements sous-scapulaire et huméral* communiquent avec le réservoir principal par une ouverture commune placée en arrière du petit muscle adducteur de l'humérus. Après avoir franchi cet orifice, le sac sous-scapulaire s'étale sous l'omoplate et le muscle sous-scapulaire, qu'il sépare des côtes et des inter-costaux correspondants; il se développe surtout dans le sens longitudinal.

• Le prolongement huméral occupe le creux de l'aisselle; il est plus petit que les précédents, de forme pyramidale, et s'ouvre par son sommet dans une fosse infundibuliforme qui conduit dans le canal de l'humérus.

• Le réservoir thoracique diffère de tous les autres par les replis extrêmement nombreux qui cloisonnent sa cavité. La membrane qui le forme étant en effet continue à elle-même, tout organe qui traversera le thorax deviendra la cause d'une plicature dans laquelle elle l'emprisonnera en s'adossant à elle-même; et comme la cavité thoracique est traversée par la trachée et l'œsophage, par les muscles qui meuvent le larynx inférieur, par des artères et des veines, on comprend comment ce réservoir devient irrégulier par l'effet de ces divers cloisonnements, et comment aussi les autres sacs aériens situés entre les viscères et les parois du tronc, c'est-à-dire entre deux surfaces simplement contiguës, conservent la forme régulière qui leur est propre.

• Le réservoir thoracique communique avec l'un et l'autre poumon par un orifice infundibuliforme situé sur le côté externe de l'embouchure de chaque bronche; cet orifice est dilaté au moment de l'inspiration par la contraction des deux premiers faisceaux du diaphragme pulmonaire. »

2° *Réservoirs cervicaux* (fig. 204, 1, 1). — « Ils sont situés au-dessus du précédent, à la partie inférieure du con et antérieure du poumon; insuflés après avoir été isolés des parties environnantes, ils se présentent sous la forme de deux cônes, dont la base arrondie regarde en avant, et dont le sommet pédiculé se dirige en arrière.

• Supérieurement, ces réservoirs s'adossent aux muscles cervicaux.

• Inférieurement, ils correspondent au sac aérien du thorax, dont ils sont séparés par la trachée, l'œsophage, les nerfs pneumogastriques et les veines jugulaires.

• En dedans, ils sont juxtaposés, et constituent par cette juxtaposition une cloison médiane qui contient dans son épaisseur les deux artères carotides primitives.

• En dehors, ils sont en rapport avec l'origine des nerfs cervicaux, à chacun desquels ils fournissent une petite gaine, avec l'artère vertébrale qu'ils entourent sans la contenir dans leur cavité, avec un muscle peaucier et la peau.

• Par leur sommet, ils communiquent avec la bronche diaphragmatique antérieure.

• Par leur base, ils émettent un prolongement qui conduit l'air atmosphérique dans toutes les vertèbres du cou, dans toutes celles du dos, dans toutes les côtes vertébrales, et enfin dans l'intérieur du canal rachidien.

• Dans leur portion cervicale, ces prolongements se présentent sous la forme de deux conduits étendus de la base des réservoirs cervicaux à la base du crâne, où ils se terminent; parallèles et contigus aux artères vertébrales, ils habitent comme elles les canaux creusés dans l'épaisseur des apophyses transverses.

• De leur partie externe naissent, au niveau des six dernières vertèbres cervicales, autant de diverticulums qui se portent de chaque côté, au milieu des muscles postérieurs du cou, s'adossent les uns aux autres, s'entourent d'une membrane fibreuse commune, et semblent former une sorte de canal à la partie inférieure de cette région; mais lorsqu'on enlève la membrane fibreuse qui les entoure, il devient facile de les isoler; on reconnaît alors qu'ils sont complètement indépendants, et assez semblables à de petites cornues. Très-développés chez les Palinipèdes, ils n'existent dans les autres classes qu'à l'état rudimentaire.

• Sur le côté interne des mêmes conduits, on voit, au niveau de chaque vertèbre, un ou plusieurs orifices par lesquels l'air pénètre dans leur partie antérieure, et à la hauteur de chaque tron de conjugaison un autre orifice qui verse le même fluide dans le canal rachidien; de la communication établie par ces derniers orifices entre l'appareil

reil respiratoire et la cavité du rachis, il suit que chez les oiseaux la région cervicale est parcourue par trois courants atmosphériques, deux latéraux ou intra-transversaires, parallèles aux artères vertébrales, le troisième médian ou intra-rachidien parallèle à la moelle épinière.

De même que le tissu médullaire est remplacé par un fluide aériforme dans les os des oiseaux, de même on pouvait penser que le liquide sous-arachnoïdien était remplacé par ce même fluide autour de leur moelle épinière; l'observation justifie en effet

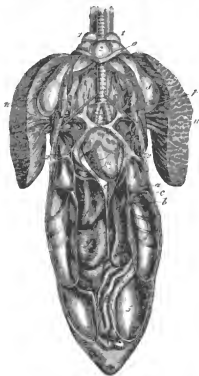

FIG. 200. — Vue générale des réservoirs aériens du canard ouverts par leur partie inférieure, et rapports de ces réservoirs avec les principaux viscères du tronc (*).

dos; après avoir parcouru toutes les parties de cette vertèbre, ce courant en sort par un orifice latéral, et s'épanche dans un petit sac aérien situé entre les deux premières côtes à l'origine du premier nerf dorsal; de ce sac, il passe dans la seconde vertèbre par un pertuis placé sur sa partie latérale et antérieure, puis reflue de celle-ci dans un nouveau sac aérien développé entre la seconde et la troisième côte; et passant de la même manière dans la troisième vertèbre pour s'épancher dans un troisième sac inter-

cette prévision : la dure-mère, dont la capacité est si supérieure au volume de la moelle chez les mammifères, mesure exactement le volume de cet organe chez les oiseaux, de telle sorte qu'il n'existe entre les surfaces fibreuse et nerveuse aucun espace qui puisse se prêter à une accumulation de liquide; ce fait anatomique suffit pour démontrer l'absence du liquide sous-arachnoïdien chez les oiseaux. En niant l'existence de ce fluide, nous devons ajouter que dans cette classe de vertébrés, comme dans la précédente, le prolongement rachidien est entouré d'une triple enveloppe; que dans l'une et dans l'autre, entre la pie-mère et la dure-mère, on trouve une membrane mince et transparente, dont les parois sont lubrifiées par un fluide séreux; mais ici ce fluide ne se présente pas à l'état de collection, il humecte seulement les parois de l'arachnoïde.

Considérés dans leur portion dorsale, les prolongements qui naissent des réservoirs cervicaux présentent une disposition tout à fait différente de celle que nous venons d'exposer.

Le courant intra-rachidien, parvenu au niveau du thorax, se termine en pénétrant dans la première vertèbre du

(*) 1, 1, extrémité antérieure des réservoirs cervicaux; 2, réservoir thoracique; 3, réservoir diaphragmatique antérieur; 4, réservoir diaphragmatique postérieur; 5, réservoir abdominal. — a, membrane constituant le réservoir diaphragmatique antérieur; b, membrane qui constitue le réservoir diaphragmatique postérieur; c, coupe du diaphragme thoraco-abdominal; d, prolongement sous-pétoral du réservoir thoracique; e, péricarde; f, f, foie; g, vésier; h, intestins; m, cœur; n, n, muscle grand pectoral coupé transversalement un peu au-dessus de son insertion à l'humérus; o, clavicule antérieure; p, clavicule postérieure du côté droit coupée et repoussée au dehors (Sappey.)

costal, il arrive de proche en proche jusqu'à la dernière vertèbre du dos. Dans leur portion dorsale les prolongements émanés des réservoirs cervicaux forment donc aussi deux courants, seulement ces courants sont constitués alternativement par les vertèbres et les petits sacs aériens placés sur leur partie latérale. En même temps que ces saccules reçoivent l'air de la vertèbre qui les précède, et le transmettent à celle qui les suit, ils communiquent ce fluide à toutes les côtes vertébrales.

« Dans aucun ordre d'oiseaux les courants aériens qui partent des réservoirs cervicaux ne communiquent avec ceux qui circulent dans le crâne. Les liquides injectés, soit par la portion aérienne du canal vertébral, soit par les prolongements latéraux du cou, ne pénètrent jamais dans les os de cette cavité. Pensant que l'injection pénétrerait peut-être plus facilement en la chassant dans une direction inverse, nous avons perforé les os du crâne; à cette perforation nous avons adapté l'extrémité d'une seringue d'acier remplie de mercure; mais le métal n'est point parvenu dans les prolongements aérières du cou. De cette double expérience, nous avons dû conclure que les os du crâne n'ont aucune communication avec l'appareil respiratoire. »

3° *Réservoirs diaphragmatiques antérieurs* (fig. 204, 3). — « Placés entre les deux diaphragmes, ils correspondent : en avant, au réservoir thoracique, auquel ils sont adossés; en arrière, aux réservoirs diaphragmatiques postérieurs; en dehors, aux côtes et aux muscles inter-costaux; en dedans, au diaphragme thoraco-abdominal et à l'œsophage; en bas, à la partie la plus reculée du réservoir thoracique; en haut, au diaphragme pulmonaire, qui les sépare du poulmon correspondant.

« Ces sacs aériens communiquent avec l'organe de l'hématose par une ouverture circulaire, qui a son siège à l'origine même de la grande bronche diaphragmatique postérieure; souvent il existe une seconde ouverture de communication en dehors de l'embouchure du tronc aérière; ce réservoir est le seul qui reçoit l'air du poulmon par un double orifice. »

4° *Réservoirs diaphragmatiques postérieurs* (fig. 204, 4). — « De forme ovoïde comme les précédents, situés comme eux dans l'intervalle qui sépare les deux diaphragmes, ces sacs aériens sont en contact, par leur partie antérieure, avec les réservoirs diaphragmatiques antérieurs auxquels ils s'adossent pour former une cloison verticale et transversale. Tantôt cette cloison se porte un peu plus en avant, et alors le réservoir antérieur est plus petit : c'est ce qu'on observe particulièrement chez les palmipèdes. Tantôt elle s'incline en arrière, et alors le réservoir antérieur devient plus considérable : cette seconde disposition est particulière aux Gallinacés. Quelquefois enfin cette cloison divise l'espace intercepté entre les deux diaphragmes en deux cavités égales : les oiseaux rapaces nous offrent de nombreux exemples d'une semblable égalité.

« En arrière, ces réservoirs s'adossent aux sacs abdominaux, dont ils sont séparés par le diaphragme thoraco-abdominal; en bas, ils répondent aux côtes sternales et aux parties latérales du sternum; en haut, au diaphragme pulmonaire; en dedans, au diaphragme thoraco-abdominal; en dehors, aux côtes vertébrales et aux muscles inter-costaux.

« Une ouverture parabolique, située sur la partie moyenne du bord externe du poulmon, ou un peu plus en arrière, établit leur communication avec l'organe de l'hématose. Cet orifice, remarquable par ses grandes dimensions, occupe l'extrémité terminale d'une bronche volumineuse, qui suit la direction du tronc générateur, de telle sorte que ce tronc semble se porter directement vers le réservoir diaphragmatique postérieur et s'y ouvrir à plein canal. »

5° *Réservoirs abdominaux* (fig. 204, 5). — « Les deux sacs aériens situés dans l'abdomen se présentent, lorsqu'ils sont distendus par l'insufflation, sous la forme de deux énormes vessies, dont la capacité pour chacune d'elles diffère peu du volume du trouc. Situés entre les parois supérieure et latérales de l'abdomen d'une part, et les viscères abdominaux de l'autre, ils ne peuvent se dilater sans refouler en bas et en dedans la masse intestinale.

• Leur extrémité antérieure, continue au poumon, s'infléchit en quelque sorte pour passer sous l'arcade fibreuse étendue du rachis au bassin.

• Leur extrémité postérieure, renflée et volumineuse, répond au cloaque.

• En dehors, ils adhèrent par du tissu cellulaire au diaphragme thoraco-abdominal, aux parois de l'abdomen et à celles du bassin.

• En dedans, ils sont en contact avec la masse intestinale et les testicules ou les ovaires.

• En bas et en avant, ils s'appuient sur une cloison fibreuse qui divise chez tous les oiseaux la cavité abdominale en deux cavités plus petites, l'une antérieure, qui représente l'abdomen et qui loge le foie, l'autre postérieure, qui représente le bassin et qui loge l'estomac et les intestins. Cette cloison fibreuse, extrêmement remarquable dans les grands oiseaux, et particulièrement dans l'autruche, où elle a été décrite par Perrault sous le nom de diaphragme transversal, s'insère à toute la circonférence des os du bassin, et soutient l'estomac ainsi que le tube intestinal. En bas et en arrière, les réservoirs abdominaux sont couchés sur les intestins.

• En haut, ces mêmes sacs tapissent la face inférieure des reins, et fournissent, au niveau de ces organes, trois prolongements : 1° un prolongement sus-rénal ; 2° deux prolongements fémoraux.

• Le prolongement sus-rénal part du réservoir principal, au niveau de la partie postérieure et externe des reins ; de là il se porte obliquement en haut et en avant pour s'étaler sur la face supérieure de l'organe sécréteur de l'urine, qui s'abaisse lorsqu'on insuffle le sac abdominal. Parvenus au bord interne des reins, ces prolongements s'introduisent entre les apophyses transverses des vertèbres sacrées, et remontent d'arrière en avant jusqu'à la hauteur des deux dernières vertèbres du dos, en constituant deux canaux triangulaires situés au-dessus du sacrum, dans les gouttières sacrées, et séparés l'un de l'autre par la série des apophyses épineuses correspondantes. Les prolongements sus-rénaux n'existent pas dans tous les oiseaux ; on les observe particulièrement dans les Gallinacés et les Rapaces diurnes. Dans quelques Palmipèdes, le cygne par exemple, ils sont également très-développés ; dans l'autruche, ils sont remplacés par les canaux sus-rachidiens.

• Les prolongements fémoraux, au nombre de deux, l'un antérieur, plus petit, l'autre postérieur, plus grand, naissent du réservoir abdominal au niveau des cavités cotyloïdes, et sortent du bassin en traversant les orifices osseux qui livrent passage aux vaisseaux cruraux ; après avoir franchi les limites de ces cavités, ils s'épanouissent autour de l'articulation coxo-fémorale, et se terminent en cæcum dans le plus grand nombre des oiseaux. Dans les oiseaux de proie diurnes, ils communiquent avec le canal du fémur par un orifice situé à la partie antérieure du grand trochanter. Ces mêmes prolongements, très-développés chez l'autruche, s'ouvrent également chez elle dans la cavité fémorale : ce n'est pas sans surprise que l'on voit cette disposition, particulière aux oiseaux les plus remarquables par la rapidité et la puissance du vol, se présenter également dans celui auquel la locomotion aérienne a été le plus entièrement refusée.

• Les réservoirs de l'abdomen communiquent avec le poumon par un orifice situé sous l'arcade fibreuse du diaphragme, et disposé en pomme d'arrosoir. »

Communication des réservoirs avec les os. — « Les communications de l'appareil respiratoire avec le squelette des oiseaux sont extrêmement nombreuses. Nous examinerons successivement celles qui se rattachent à chaque réservoir.

• Les os qui puisent le fluide atmosphérique dans le réservoir thoracique sont : 1° la clavicule antérieure, qui est perforée à ses deux extrémités; 2° les clavicules postérieures, qui le sont un peu au-dessous de leur extrémité scapulaire; 3° le sternum, qui présente deux séries d'orifices : les uns médiaux, qui conduisent l'air dans la crête sternale; les autres latéraux, très-petits, au nombre de six à huit, correspondant aux espaces intercostaux; 4° les omoplates, qui offrent un ou plusieurs pertuis à leur extrémité antérieure et qui puisent l'air dans le prolongement sous-scapulaire; 5° les humérus, qui reçoivent l'air du prolongement huméral par une fossette située à la partie inférieure et interne de leur tête articulaire; 6° enfin les côtes sternales, qui laissent pénétrer ce fluide par de petits pertuis situés à leur extrémité inférieure. En résumé, huit os, sans compter les côtes sternales, dont le nombre varie, empruntent l'air qui les pénètre au réservoir du thorax.

• Les réservoirs cervicaux conduisent l'air : 1° dans toutes les vertèbres cervicales; 2° dans toutes les vertèbres dorsales; 3° dans toutes les côtes vertébrales. Les vertèbres du cou sont aérées dans leur partie antérieure par les courants qui accompagnent l'artère vertébrale, et dans leur partie postérieure par le courant intra-rachidien; les premiers s'insinuent dans le segment antérieur par un ou plusieurs orifices creusés sur la paroi interne des canaux intra-transversaires; le courant médian pénètre dans le segment postérieur par deux orifices, l'un droit et l'autre gauche, situés sur la paroi interne et médullaire de ce segment. La première vertèbre du dos est pourvue d'air de la même manière par les courants médians et latéraux du cou. Cet air, après avoir parcouru la première vertèbre, sort par ses parties latérales, pour s'épancher dans un petit saccule; de ce saccule il passe dans la partie supérieure de la seconde vertèbre, sort de celle-ci par sa partie inférieure pour s'épancher de nouveau dans un saccule latéral, et parvient ainsi jusqu'à la dernière vertèbre dorsale. Ces mêmes saccules alimentent d'air les côtes vertébrales qui reçoivent le fluide par de très-petits pertuis situés à leur extrémité rachidienne.

• Les réservoirs diaphragmatiques ne présentent aucune communication osseuse.

• Les réservoirs abdominaux alimentent : 1° le sacrum; 2° les vertèbres coccygiennes; 3° les os iliaques; 4° les fémurs. L'air qui parcourt le sacrum, le coccyx et les os iliaques vient directement des prolongements sus-rénaux, et celui qui remplit la cavité du fémur des prolongements fémoraux.

• Dans l'énumération que nous venons de faire des communications du squelette avec l'appareil respiratoire, nous avons pris pour type le squelette le plus aérifère, celui des oiseaux de proie diurnes, tels que l'Aigle, le Milan, l'Épervier, etc.; mais les os qui communiquent avec les sacs aériens sont moins nombreux dans les autres classes. Sous ce rapport, ils peuvent être rangés en trois catégories : 1° ceux qui sont aérifères dans toutes les classes; 2° ceux qui le sont dans certaines classes seulement; 3° enfin ceux qui ne le sont dans aucune classe.

• Les os constamment aérifères sont les vertèbres cervicales et dorsales, le sternum, et nous ajouterons les humérus, bien qu'ils ne soient pas aérifères dans l'Autruche.

• Les os aérifères dans quelques classes seulement sont : la fourchette, les clavicules, les omoplates, les côtes vertébrales, les côtes sternales, le sacrum, le coccyx et les fémurs.

• Enfin les os qui ne deviennent jamais aérifères sont ceux de l'avant-bras et de la main, ceux de la jambe et du pied. »

Structure des réservoirs. — Les parois de ces cavités sont essentiellement formées d'une mince membrane cellulo-séreuse, fortifiée sur quelques points par une enveloppe extérieure de tissu fibreux élastique. Des vaisseaux sanguins, longs et grêles, rampent dans l'épaisseur de ces parois; ils appartiennent, non pas à la circulation pulmonaire, mais au système de la circulation générale; ainsi les artères naissent de l'arbre aortique, et les vaisseaux veineux se jettent, soit directement, soit indirectement, dans les veines caves. On n'a point trouvé de lymphatiques dans les sacs aérières.

MÉCANISME DE LA RESPIRATION DANS LES OISEAUX. — La disposition anatomique que nous venons de faire connaître diffère à tant d'égards de ce qui existe chez les mammifères, qu'elle doit apporter d'importantes modifications dans le mécanisme de la fonction respiratoire. Il ne nous appartient point de faire l'histoire de ces modifications; nous ne pouvons cependant nous dispenser d'en indiquer sommairement les principaux caractères, pour faire comprendre, au moins d'une manière générale, la signification de l'organisation spéciale qu'offre l'appareil de l'hématose chez les oiseaux.

On remarquera d'abord que le peu de mobilité des côtes vertébrales et l'adhérence du poumon à la face interne de ces os ne permettent qu'une bien faible dilatation du viscère, au moment du mouvement inspiratoire. Aussi n'est-ce point à cette dilatation qu'est due la pénétration de l'air extérieur au sein du tissu pulmonaire. L'air est appelé, dans ce tissu, d'une autre manière, et c'est par la dilatation des réservoirs diaphragmatiques. La position de ces réservoirs leur permet effectivement de s'agrandir par le jeu des côtes inférieures sur les supérieures; l'air se précipite alors dans leur cavité, après avoir traversé les gros tuyaux bronchiques qui viennent s'y ouvrir, et une certaine région du réseau capillaire formé par les canalicules aériens, réseau dans lequel l'air se met en rapport médiat avec le sang, et subit les transformations dues à l'action réciproque de ces deux fluides. L'air atmosphérique arrive donc dans les sacs diaphragmatiques, partie à l'état pur, partie altéré par son contact avec le sang. Au moment de l'expiration, ce gaz prend de nouveau la route qu'il avait suivie lors de son introduction, traverse une seconde fois le poumon et se trouve ainsi respiré derechef avant d'être chassé au dehors. On voit donc que les transformations hématisiques qui s'accomplissent dans le poumon s'opèrent dans les deux temps du mécanisme respiratoire, pendant l'inspiration et pendant l'expiration.

En étudiant la part que les autres réservoirs prennent à ce mécanisme, M. Sappey est arrivé à prouver qu'ils se comportent en antagonistes des premiers, c'est-à-dire qu'ils se resserrent dans l'inspiration et se dilatent quand survient l'expiration. Sans doute qu'au moment de la contraction des réservoirs moyens, une petite quantité de gaz qu'ils contiennent reflue dans les sacs antérieurs et postérieurs en passant à travers le poumon; sans doute encore que ceux-ci cèdent, au contraire, une partie de leur contenu aux sacs diaphragmatiques au moment de l'expansion qui appelle l'air atmosphérique dans ces réservoirs. M. Sappey a vu, du reste, que ce contenu est toujours constitué par de l'air entièrement vicié, tandis que l'air des réservoirs moyens n'a été respiré qu'en partie.

Il est bon d'ajouter que là ne se borne point le rôle des sacs aériens. On démontre qu'ils exercent une influence très-prononcée : 1° sur la locomotion, en diminuant le poids du corps et en rendant, par leur position, l'équilibre plus stable; 2° sur la voix, dont ils augmentent l'étendue et la puissance.

LIVRE QUATRIÈME

APPAREIL DE LA DÉPURATION URINAIRE

Cet appareil, quoique très-simple, joue un grand rôle dans l'économie animale, puisqu'il est chargé d'éliminer du sang, avec l'eau excédante et d'autres substances accessoires, les produits azotés excrémentitiels qui proviennent du mouvement vital. Ces produits se retrouvent dans l'urine, liquide sécrété par les reins, transporté par les uretères dans un réservoir spécial, la vessie, où il s'accumule et d'où il est expulsé au dehors par le canal de l'urètre, à des intervalles plus ou moins rapprochés, suivant les besoins de l'animal.

Les reins, organes essentiels de la dépuración urinaire, seront étudiés d'abord. Nous verrons ensuite l'appareil excréteur, pour dire enfin quelques mots des capsules surrénales, petits corps appendiculaires annexés aux reins, et dont le rôle n'a pas encore été déterminé.

Préparation. — Placer l'animal en première position. Abattre l'un des membres postérieurs. Extraire les intestins de l'abdomen, en prenant les précautions indiquées page 408. Faire passer un trait de scie un peu en dehors de la symphyse pelvienne; scier en second lieu le col de l'ilium du côté opposé au membre abdominal restant; et faire sauter la portion de coxal comprise entre ces deux traits de scie. La cavité pelvienne étant ainsi ouverte, l'ensemble de l'appareil urinaire est mis en évidence. Pour compléter la préparation, il faut : 1° soulever le péritoine, afin de montrer que l'appareil urinaire est situé en dehors de cette séreuse; 2° débarrasser les uretères et les reins du tissu cellulo-adipeux qui les entoure en conservant les vaisseaux de ces derniers organes, ainsi que leurs rapports avec le pancréas et les capsules surrénales; 3° insuffler la vessie et disséquer le col de ce réservoir, en ayant soin de conserver le repli péritonéal orbiculaire qui enveloppe son cul-de-sac antérieur.

Sur le mâle, l'insufflation de la vessie est très-simple et ne comporte aucune indication. Pour pratiquer cette opération sur la femelle, il faut préalablement fermer le méat urinaire; on y arrive en tirant à l'entrée de la vulve, à l'aide de deux égrignes, les lèvres de ce méat, puis en plaçant deux épingles en croix dans l'épaisseur de la muqueuse et en jetant un nœud de fil en avant de celles-ci; ensuite, on insuffle par l'uretère.

Indépendamment de cette préparation sur place, il sera bon d'avoir sous les yeux l'ensemble de l'appareil urinaire isolé, étalé sur une table et disposé à peu près comme dans la figure 204. Cette pièce permet d'étudier : 1° au moyen de coupes, la structure des reins et la disposition du bassin; 2° le mode de terminaison des uretères; 3° l'intérieur de la vessie.

1° Des reins (fig. 182, 205).

Situation. — Ce sont deux organes glanduleux situés dans la cavité abdominale, à droite et à gauche de la région sous-lombaire, appliqués contre les muscles grands psoas, et maintenus dans cette position : 1° par une atmosphère de tissu cellulo-graisseux; 2° par le péritoine qui passe au-dessous d'eux; 3° par la pression des organes digestifs contenus dans la cavité abdominale.

Leur situation n'est pas absolument semblable, car le droit s'avance jusqu'au-dessous des deux dernières côtes, tandis que le gauche ne dépasse guère en avant la dix-huitième. Celui-ci est donc plus postérieur que le premier.

Conformation extérieure. — Étudiés dans leur *conformation extérieure*, les reins se présentent avec une forme spéciale qui sert souvent de terme de comparaison dans

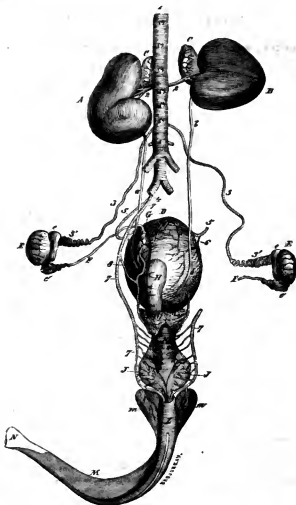

FIG. 205. — Vue générale et supérieure de l'appareil génito-urinaire du mâle avec les vaisseaux artériels (*).

le langage, et qui rappelle plus ou moins celle d'un haricot ou celle d'un cœur de

(*) A, rein gauche; B, rein droit; a, b, urètres; C, C', capsules surrénales; D, vessie urinaire; E, E, testicules; e, tête de l'épididyme; e', queue de l'épididyme; F, canal déférent; G, renflement pétrien du canal déférent; H, vésicule séminale gauche (la droite a été enlevée avec le canal déférent du même côté, pour montrer l'insertion de l'artère dans la vessie); I, prostate; J, glandes de Cowper; K, portion membraneuse ou intra-pelvienne du canal de l'urètre; L, portion bulbeuse du même; M, corps caverneux du pénis; m, m, ses racines; N, tête du pénis. — 1, aorte abdominale; 2, 2, artères rénales donnant la principale artère capsulaire; 3, artère grande testiculaire ou spermatique; 4, origine commune des artères honteuse interne et ombilicale; 5, artère ombilicale; 6, branche vésicale de cette artère; 7, artère honteuse interne; 8, sa branche vésico-prostatique.

carte à jouer. Cette dernière configuration est plus souvent marquée dans le rein droit, le rein gauche ayant presque généralement la première.

Aplatis de dessus en dessous, les reins offrent deux faces et une circonférence décomposable en trois bords. La face supérieure est à peu près lisse; l'inférieure présente toujours un plus ou moins grand nombre de sillons dans lesquels rampent des vaisseaux artériels; le rein droit en possède un constant où est logé l'uretère. Des trois bords, l'interne seul offre un certain intérêt. Ce bord est effectivement profondément échancré pour former la *scissure* ou le *hile* du rein, qui loge les vaisseaux et les nerfs de l'organe, ainsi que l'origine de son canal excréteur.

Poids. — Le poids du rein présente de nombreuses variations individuelles. Le rein droit est toujours plus volumineux et plus lourd que le gauche. Le poids moyen du premier est de 750 grammes environ; celui du second de 710 grammes.

Rapports. — Les rapports que ces deux glandes entretiennent avec les parties voisines doivent être examinés particulièrement pour chacune d'elles. — Le rein droit répond, par sa face supérieure, au grand psoas, à la portion charnue du diaphragme, à la dernière côte et même à l'avant-dernière. Sa face inférieure, recouverte incomplètement par le péritoine, adhère dans la plus grande partie de son étendue, soit au pancréas et à la capsule surrénale, soit à la base du cæcum, au moyen d'un tissu cellulaire lâche et abondant. Le bord interne est en contact avec la veine cave postérieure et le petit psoas; l'antérieur, avec la base du lobe droit du foie et le lobule de Spiegel, par l'intermédiaire du péritoine; quant au postérieur, il est enveloppé par la membrane péritonéale. — Le rein gauche affecte, par sa face supérieure, les mêmes connexions que le droit (sauf le rapport avec l'avant-dernière côte). Sa face inférieure est couverte presque tout entière par le péritoine; elle répond, en dedans et en avant, à la capsule surrénale. Le bord interne est longé par l'aorte; l'antérieur touche la base de la rate et l'extrémité gauche du pancréas; le postérieur est, comme la face inférieure, en rapport avec la membrane séreuse de la cavité abdominale.

Conformation intérieure. — Si l'on pratique une coupe horizontale du rein, on constate qu'il est creusé d'une cavité dite *bassinnet rénal*, où vient se rendre l'urine sécrétée dans la glande, et qui sert d'origine à l'uretère. Placé au centre du rein, près du hile, le bassinnet est allongé d'avant en arrière, et déprimé de dessus en dessous. On y remarque, en dedans, un large infundibulum qui représente l'origine de l'uretère. En regard de cet entonnoir se trouve une *crête* très-saillante, qui parcourt le côté externe du bassinnet dans toute sa longueur, et sur laquelle on remarque les orifices des tubes urinifères, par lesquels on voit aisément sourdre l'urine accumulée dans ces tubes quand on presse entre les doigts le tissu du rein. La cavité rénale forme quelques diverticules très-petits en face de l'infundibulum; elle en présente deux plus grands situés en avant et en arrière de ce même infundibulum et auxquels on donne le nom de *bras du bassinnet*.

Le bassinnet est tapissé par une muqueuse, pûssée transversalement, qui se continue d'une part avec celle de l'uretère, et d'autre part avec l'épithélium des tubes urinifères qui viennent s'ouvrir sur le bord de la crête.

STRUCTURE. — Les reins présentent à étudier dans leur structure : 1° une tunique d'enveloppe; 2° le tissu propre qui les constitue; 3° des vaisseaux et des nerfs.

1° *Tunique d'enveloppe.* — C'est une membrane de nature fibreuse, unie assez intimement à la substance propre du rein, dans laquelle elle envoie une multitude de petits tractus, et repliée autour des vaisseaux sanguins de manière à leur former des gaines qui pénètrent avec eux dans l'organe.

2° Tissu propre. — Le tissu glanduleux des reins se présente à l'extérieur avec une couleur rouge brun, plus ou moins foncée suivant les individus. Il est lourd, friable, facile à déchirer quand il est privé de sa membrane d'enveloppe. La substance qui compose ce tissu n'est pas homogène dans tous ses points : très-foncée à l'extérieur, où elle forme ce qu'on appelle la *couche corticale*, elle devient blanchâtre autour du bassinnet rénal, où elle constitue la *couche médullaire*; celle-ci prend une teinte lie de vin à son contact avec la première, et souvent même près du bassinnet. Ces deux couches ne sont point nettement délimitées; elles se pénètrent réciproquement et figurent ainsi à leur point de jonction des festons irréguliers, qu'on aperçoit très-bien sur une coupe horizontale du rein (fig. 206).

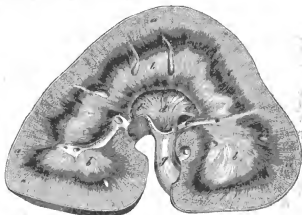

FIG. 206. — Coupe horizontale du rein du cheval (*). •

Un autre caractère que celui de la coloration distingue encore la substance corticale de la substance médullaire. En effet, la première présente un aspect grenu et est parsemée de petites sphères rougeâtres, facilement visibles à l'œil nu, que l'on appelle *corpuscules de Malpighi*, tandis que la substance médullaire paraît fibreuse et rayonnée.

Chez le cheval, le tissu du rein ne peut être divisé en lobules ou pyramides; à l'œil nu, il semble formé par des fibres qui partent de tous les points de la surface extérieure de l'organe pour venir converger vers la crête du bassinnet. L'examen microscopique démontre que ces fibres sont creuses intérieurement, qu'elles sont de véritables canaux dits *tubes urinaires* ou de *Bellini*. Un tissu conjonctif délicat, sorte de *stroma*, très-rare dans la substance corticale, plus abondant dans la substance médullaire, surtout au voisinage du bassinnet, soutient les vaisseaux et les nerfs, et réunit les uns aux autres les tubes urinaires qui entrent dans la constitution du rein.

Les *tubes urinaires* sont constitués par une membrane propre, amorphe, très-mince et de nature élastique, tapissée à sa face interne par un épithélium simple, facilement altérable, dont les cellules sont polygonales dans certains points, polyédriques dans d'autres, transparentes ou granuleuses.

Le tube urinaire n'a pas partout le même diamètre ni la même direction. En le

(*) a, couche corticale; b, couche médullaire; c, partie périphérique de celle-ci; d, intérieur du bassinnet; d', d'', bras du bassinnet; e, bord de la crête; f, infundibulum; g, uretère.

prenant à sa terminaison, sur la crête du bassin, et en le suivant jusqu'à son origine, au corpuscule de Malpighi, on constate : que le *tube de Bellini* est d'abord simple, droit et volumineux; pendant son trajet à travers la substance médullaire, il se divise en trois ou quatre tubes, lesquels se divisent à leur tour, d'après le procédé dichotomique; ces derniers tubes sont moins volumineux, *droits*, et s'élèvent jusque dans la

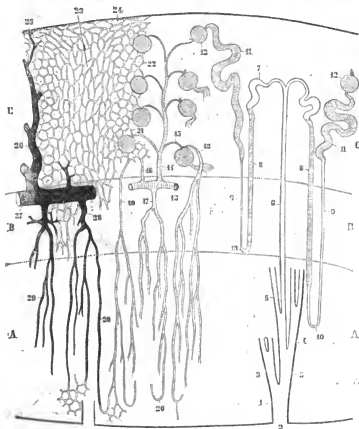

FIG. 207. — Structure du rein. Figure schématique (*).

substance corticale, en présentant un diamètre uniforme; arrivés là, ils se bifurquent; chaque branche devient flexueuse, s'appelle *tube d'union*, et se continue avec une sorte

(*) A, substance médullaire; B, substance limitante; C, substance corticale. — 1, canal papillaire; 2, son embouchure sur la papille rénale ou sur la crête du bassin; 3, première branche de bifurcation; 4, deuxième branche de bifurcation; 5, troisième branche de bifurcation; 6, canal droit ou de Bellini; 7, canal d'union; 8, partie ascendante de l'anneau de Henle; 9, sa partie descendante; 10, anse de Henle; 11, canal contourné; 12, corpuscule de Malpighi; 13, artère rénale; 14, branche supportant les glomérules; 15, rameau afférent des glomérules; 16, rameau allant directement aux capillaires; 17, artérioles droites venant directement de l'artère rénale; 18, artériole droite venant du rameau afférent du glomérule; 19, artériole droite venant du réseau capillaire; 20, anse vasculaire des pyramides; 21, branche afférente du glomérule allant au réseau capillaire; 22, réseau capillaire de la partie glomérulaire de la substance corticale; 23, réseau capillaire des pyramides de Ferrein; 24, réseau cortical du rein; 25, étoile de Verheyen; 26, veine recevant des capillaires de l'écorce; 27, tronc veineux; 28, veine recevant les veines droites; 29, veines droites. — Note : La partie ombrée des canalicules urinaires représente les parties dans lesquelles l'épithélium est grec et d'aspect granuleux. (Beauvais et Bourhard.)

d'U très-allongé, ou *tube ansiforme de Henle*, qui descend vers le centre du rein; enfin, la branche ascendante du tube ansiforme de Henle, dont le diamètre est très-petit, se renfle brusquement en arrivant dans la substance corticale, décrit des flexuosités, se rétrécit en un col étroit et s'abouche sur un corpuscule de Malpighi, après avoir pris le nom de *tube contourné*.

Les *corpuscules de Malpighi* sont de petites vésicules dont les parois possèdent la même structure que celle des tubes urinifères; ils logent un peloton de capillaires artériels ou *glomérule rénal*, et sont percés de deux ouvertures opposées; l'une, faisant communiquer les corpuscules avec les tubes contournés, l'autre, livrant passage aux vaisseaux afférents et efférents du glomérule rénal.

3° Vaisseaux et nerfs. — a. — Le rein possède une *artère* et une *veine* spéciales, remarquables par leur énorme volume.

L'*artère* forme plusieurs branches qui gagnent le rein par son bord interne et par sa face inférieure. Elle se divise en un certain nombre de vaisseaux principaux qui se

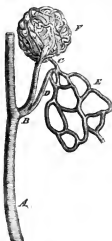

FIG. 208. — Glomérule rénal (*).

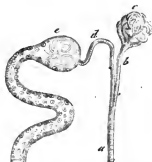

FIG. 209. — Glomérule rénal avec ses vaisseaux afférents et efférents (**).

disposent en arcades incomplètes sur les limites de la substance corticale et de la substance médullaire. De ces arcades partent des branches qui se rendent dans ces deux substances. Parmi les branches destinées à l'écorce, les unes, réparties assez régulièrement, fournissent de chaque côté des rameaux glomérulaires, c'est-à-dire les *vaisseaux afférents* des *glomérules de Malpighi*; les autres forment un réseau capillaire polyédrique autour des tubes contournés et des corpuscules. Les *vaisseaux afférents* des glomérules rénaux se rendent dans ce dernier réseau.

Les branches artérielles de la substance médullaire descendent parallèlement aux tubes droits, et s'anastomosent par des branches transversales de manière à former un réseau à mailles allongées.

(*) A, artère glomérulaire; B, branche fournissant le vaisseau afférent du glomérule; C, vaisseau afférent du glomérule; D, artère allant directement dans le réseau capillaire de la substance corticale; E, réseau capillaire; F, glomérule.

(**) a, branche de l'artère rénale; b, vaisseau efférent du glomérule; c, glomérule; d, vaisseau afférent se rendant à un c, corpuscule de Malpighi.

La veine sort du rein par le hile. Elle fait suite aux capillaires artériels. On trouve dans la moelle des veinules droites comme on y trouve des artérioles droites. A la surface de la glande, sous l'enveloppe fibreuse, on voit les *étoiles de Verheyen*, réunion de cinq à six petites branches veineuses qui convergent vers une veinule centrale. Les veinules des deux substances se rassemblent sur des vaisseaux plus volumineux qui forment des arcades complètes au niveau de leurs limites. C'est à la présence de ces conduits vasculaires que l'on doit attribuer, dans ce point, la coloration foncée du tissu rénal.

b. — Les *lymphatiques*, abondants à la superficie et dans la masse de l'organe, forment des réseaux dont les branches se rendent dans les ganglions sous-lombaires.

c. — Les *nerfs*, émanés des *plexus solaires*, forment autour des divisions artérielles un plexus particulier sur le trajet duquel on rencontre quelques ganglions microscopiques. On ne sait comment ils se terminent.

DÉVELOPPEMENT. — Les reins apparaissent de bonne heure dans le fœtus, au-dessus et un peu en arrière des corps de Wolff. Ils sont alors divisés en lobules très-distincts ; mais ces lobules se soudent progressivement, et, au moment, de la naissance, ils ont complètement disparu. Les petites irrégularités de la surface sont alors les seuls indices de la constitution primitive du rein des solipèdes.

FONCTIONS. — Les reins sont les organes de sécrétion de l'urine. Mais cette sécrétion ne s'opère point d'une manière égale dans toutes les parties de leur tissu. L'abondance des vaisseaux dans la substance corticale, la présence des corpuscules de Malpighi et les flexuosités décrites par les tubes urinaires indiquent assez que cette substance doit être le siège principal, sinon exclusif, du mouvement sécrétoire. De quelle manière s'opère cette sécrétion ? On s'accorde aujourd'hui pour croire que la sécrétion urinaire est une simple filtration des éléments de l'urine renfermés dans le sang à travers les parois des vaisseaux et des tubes urinaires. En se rappelant le phénomène de la dialyse, découvert par Graham, et la différence de volume qui existe entre les diamètres des vaisseaux afférents et efférents des glomérules de Malpighi, fait dont Ludwig a montré l'importance, on s'explique assez bien cette filtration de l'urine à travers le tissu des reins.

2° Des uretères (fig. 182, 205).

Forme. — L'uretère est un canal membraneux, du diamètre d'une très-grosse plume, à écrire qui conduit l'urine du bassin dans la vessie. Nous considérerons successivement son origine, son trajet, sa terminaison, sa structure.

Origine. — On sait que l'origine de l'uretère est représentée par l'*infundibulum* du bassin. Ce canal sort du rein par la scissure interne, décrit une courbe à concavité externe, passe sur la face inférieure du rein, et s'infléchit en arrière pour abandonner l'organe qui lui donne naissance.

Direction. — Le trajet qu'il accomplit ensuite jusqu'à sa terminaison s'effectue à peu près en ligne droite. On voit ce tube se diriger vers la cavité pelvienne, longeant l'aorte ou la veine cave postérieure, selon le côté auquel il appartient, appliqué contre le petit psoas, et marchant au-dessus du péritoine. Après avoir dépassé les branches terminales de l'aorte, qu'il croise très-obliquement, il s'enveloppe d'un court repli péritonéal qui le maintient contre la paroi latérale du bassin, et s'en dégage ensuite pour gagner la partie postérieure et supérieure de la vessie.

Terminaison. — C'est là qu'a lieu la terminaison de l'uretère, terminaison qui s'opère de la manière suivante : Au lieu de s'ouvrir directement dans la vessie, en traversant d'une seule fois et perpendiculairement les deux membranes qui forment cet organe, l'uretère perce d'abord la membrane musculeuse, parcourt un trajet de 2 à 3 centimètres entre cette



FIG. 210. — Coupe théorique de la vessie, destinée à montrer le mode de terminaison de l'uretère.

à la surface de cette dernière (fig. 210) ; disposition qui a pour but d'empêcher l'urine de refluer, lors des efforts d'expulsion, dans le conduit qui l'a apportée ; la portion intermembraneuse de ce conduit se trouve, en effet, fortement comprimée par la pression extérieure qu'exerce à ce moment la couche charnue, et par la résistance intérieure que l'urine accumulée dans la vessie oppose à cette pression. Le but que la nature s'est proposé en instituant ce mode de terminaison de l'uretère est si bien rempli, qu'on peut insuffler de l'air dans la vessie par ce conduit, après avoir lié le canal de l'urèthre, et presser

ensuite vigoureusement sur l'organe distendu sans faire sortir la plus petite bulle d'air par l'uretère resté librement ouvert.

STRUCTURE. — Le conduit excréteur du rein se compose de trois tuniques :

1° Une tunique interne *muqueuse*, continue, en avant, avec la muqueuse du bassin, en arrière, avec celle de la vessie ; elle est très-mince, pâle, plissée longitudinalement, et possède un épithélium stratifié pavimenteux ;

2° Une couche moyenne, *muscleuse*, décomposable en deux plans ; un plan superficiel à fibres circulaires, un plan profond à fibres longitudinales ;

3° Une tunique externe formée par des fibres connectives et par des fibres élastiques.

Le tissu musculaire de l'uretère a pour but d'accélérer, par ses contractions, le transport de l'urine.

3° De la vessie (fig. 205).

Position. — C'est un réservoir membraneux logé dans la cavité pelvienne, où il occupe plus ou moins de place, suivant la quantité d'urine qu'il contient ; il peut même déborder le pubis et s'avancer dans la cavité abdominale.

Forme. — Considérée dans un état moyen de plénitude, la vessie représente un ovoïde, dont la grosse extrémité, tournée en avant, forme un *cul-de-sac* arrondi, sur le fond duquel on remarque une espèce de cicatrice, qui provient de l'oblitération de l'ouraque. L'autre extrémité se termine en arrière par un rétrécissement fortement prononcé qu'on appelle le *col de la vessie*, et qui donne naissance au canal de l'urèthre.

Poids. — Son poids moyen, en état de vacuité, est de 450 grammes environ.

Rapports et moyens de fixité. — La vessie répond : en haut, aux vésicules séminales, aux renflements pelviens des canaux déférents, ainsi qu'au rectum ; en bas, à la paroi inférieure du bassin, sur laquelle elle repose ; par côté, aux parois latérales de cette même cavité. Chez la femelle, la face supérieure est en rapport avec le vagin qui sépare tout à fait la vessie du rectum. Quand la vessie est distendue par l'urine, elle répond aussi à l'utérus. — L'extrémité postérieure ou le *col*, flanquée de côté par les lobes de la prostate, est fixée, par en bas, au plancher du bassin, à l'aide d'un ligament particulier. Ce lien est un faisceau de fibres élastiques et contractiles, qui se détache

de la membrane charnue, épanoui sur la face inférieure du muscle de Wilson, pour se porter en arrière et en bas, et se terminer à la surface du muscle obturateur interne. L'extrémité antérieure ou le *cul-de-sac* de la vessie répond ordinairement à la courbure pelvienne du côlon replié.

On remarquera que ce cul-de-sac est coiffé d'une calotte séreuse qui se prolonge en arrière sur la partie moyenne de l'organe, plus par en haut que par en bas.

Cette calotte, continue avec le feuillet pariétal du péritoine, et fortement adhérente à la couche charnue de la vessie, constitue le principal appareil de fixité de ce réservoir; sa disposition est exactement semblable en principe à celle des autres membranes séreuses viscérales. Ainsi le péritoine, après avoir tapissé les parois du bassin, se réfléchit sur les organes contenus dans cette cavité, et en particulier sur la vessie, autour de laquelle il forme un repli orbiculaire. Ce repli donne lui-même naissance à trois replis secondaires, sortes de lames séreuses, qu'on est convenu, bien gratuitement du reste, d'appeler les *ligaments de la vessie*. L'une de ces lames, impaire et verticale, se fixe sur la partie inférieure du cul-de-sac; il n'est pas rare de la voir se prolonger en avant sur la paroi inférieure de l'abdomen jusqu'à l'ombilic; elle porte, dit-on, à son bord libre, un mince ourlet, dernier vestige du canal ouraque; si cet ourlet existe, ce qui nous semble douteux, il ne peut avoir la signification qu'on veut bien lui attribuer; car l'ouraque n'a point, comme les artères ombilicales, une portion abdominale; il commence seulement au niveau de l'ombilic, pour se prolonger dans le cordon jusqu'à l'allantoïde. Les deux autres lames séreuses, paires et horizontales, s'attachent sur les côtés du cul-de-sac, et présentent à leur bord libre un gros cordon, qui n'est autre chose que l'artère ombilicale oblitérée.

Grâce à cette disposition du péritoine, la vessie se trouve divisée en deux régions parfaitement distinctes: l'une antérieure, enveloppée d'un feuillet séreux; l'autre postérieure, se mettant en rapport avec les organes environnants par l'intermédiaire du tissu cellulaire, si lâche et si abondant, de la région pelvienne. Ce tissu, constamment mêlé à des pelotons adipeux autour du col, se prête, aussi bien que la membrane séreuse de la région antérieure, aux changements de forme et aux déplacements continus de la poche urinaire.

Intérieur. — Cette poche, étendue à l'intérieur, offre des plis et des rides, plus ou moins marqués suivant son état de plénitude. On y remarque, en arrière, l'ouverture du col, qui communique avec le canal de l'urèthre, et, un peu plus haut, l'embouchure des uretères. Ces trois orifices circonscrivent un espace triangulaire qui a reçu le nom de *trigone vésical*.

STRUCTURE. — La structure de la vessie est fort simple. Deux membranes composent les parois de ce réservoir: l'interne est une muqueuse; l'externe est de nature charnue. Dans la région antérieure de la vessie, cette couche charnue est doublée en dehors par la calotte séreuse dont nous avons parlé plus haut.

La *muqueuse* est pâle, mince et continue avec la membrane profonde des uretères et du canal de l'urèthre. Elle présente quelques papilles au voisinage du col vésical et quelques glandes en tube simples dans la même région. Son épithélium est stratifié, pavimenteux, à cellules superficielles très-irrégulières.

La *couche musculaire* est formée par des fibres blanches dont la disposition est très-compiquée. Certains auteurs décrivent trois plans superposés dont les fibres affectent des directions différentes. Chez le cheval, dont la vessie est très-mince, ces plans sont très-difficiles à montrer. Les fibres musculaires sont longitudinales, circulaires, obliques, spiroïdes, tourbillonnantes même vers le fond de l'organe; les profondes sont

réticulées. Dans la région postérieure, elles ne constituent pas un sphincter autour du col, ainsi qu'on le croit généralement; le véritable sphincter de la vessie, c'est le muscle de Wilson qui entoure la portion membraneuse du canal de l'urèthre.

Vaisseaux et nerfs. — Les parois de la vessie reçoivent le sang de plusieurs sources. Les artérioles principales proviennent du rameau vésico-prostatique de la honteuse interne; l'artère ombilicale en fournit aussi quelques-unes qui atteignent l'organe par son cul-de-sac antérieur. Les lymphatiques vont aux ganglions sous-lombaires. Les nerfs sont fournis par le plexus pelvien ou hypogastrique et par les branches inférieures des deux dernières paires sacrées; leurs ramifications rampent surtout entre la couche charnue et la muqueuse.

DÉVELOPPEMENT. — L'étude du développement du réservoir urinaire est fort intéressante. Ce réservoir, plus étroit et plus allongé dans le fœtus que chez l'adulte, offre une capacité relativement plus considérable pendant toute la durée de la vie intra-utérine. Il occupe alors la cavité abdominale et s'avance sur la paroi inférieure de cette cavité jusqu'à l'ouverture ombilicale, flanqué par les deux artères de même nom. Son extrémité postérieure est seule engagée dans le bassin; son extrémité antérieure forme un véritable col continu avec l'ouraque, comme le col proprement dit, avec le canal de l'urèthre (fig. 211). A l'époque de la naissance, ce col antérieur se sépare de l'ouraque et se transforme en cul-de-sac libre; la vessie se retire alors peu à peu au fond de la cavité pelvienne, entraînant avec elle les artères ombilicales; et elle finit bientôt par acquérir la position qu'elle conserve définitivement chez l'adulte.

FONCTIONS. — Le rôle de la vessie est d'une incontestable utilité. En permettant l'accumulation de l'urine et l'expulsion intermittente de ce fluide excrémentitiel, elle épargne aux animaux la position désagréable dans laquelle ils se fussent trouvés si le liquide sécrété par les reins eût coulé au dehors d'une manière continue, au fur et à mesure de sa production.

4° Du canal de l'urèthre.

Nous ferons la description de ce conduit dans l'étude des organes génitaux; car, chez le mâle, c'est un organe commun à l'appareil urinaire et à l'appareil générateur; chez la femelle même, il est en connexion très-intime avec ce dernier.

5° Des capsules surrénales (fig. 182, 205).

Situation. — *Forme.* — Les capsules surrénales, encore appelées reins succenturiés, sont deux petits corps qu'on trouve appliqués sur la face inférieure des reins, en avant de la scissure et tout près du bord interne.

Elles sont allongées d'avant en arrière, aplaties de dessus en dessous, et irrégulièrement lobées à leur surface. Leur longueur est de 5 à 6 centimètres sur 3 à 4 de largeur. Les deux capsules surrénales n'ont pas le même volume; la droite est un peu plus grosse que la gauche.

Rapports. — Un tissu conjonctif abondant, des vaisseaux, des filets nerveux, rattachent les capsules surrénales aux organes voisins. La droite répond, en avant, au foie; par en haut, au rein droit, et, en dedans, à la veine cave postérieure et aux ramifications du plexus solaire. La gauche ne touche pas au foie, ni à la rate, et, par son bord interne, elle est appliquée contre l'aorte postérieure et la grande mésentérique.

STRUCTURE. — Aujourd'hui encore, les anatomistes ne s'accordent pas sur la struc-

ture des capsules surrénales. Voici, en quelques mots, ce que l'on sait de plus probable sur ce point difficile d'histologie normale. On distingue, dans ces organes, une membrane d'enveloppe et un parenchyme.

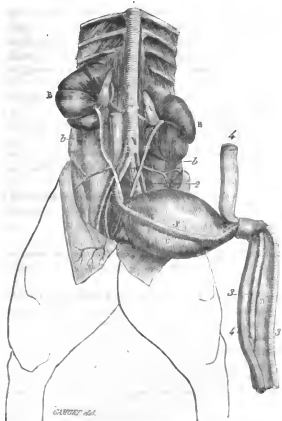

FIG. 211. — Les reins et la vessie chez le fœtus des solipèdes (*).

La *membrane d'enveloppe* est *fibreuse* ; elle émet, par sa face interne, des lamelles qui s'enfoncent dans le parenchyme en limitant des loges cylindriques subdivisées par des lamelles transversales. Ces loges sont appelées *cavités glandulaires*. Les cloisons ne tardent pas à s'amincir pour disparaître presque complètement et n'être rendues sensibles que par quelques rares trabécules de nature conjonctive.

Le *parenchyme* se décompose en deux couches : la *substance corticale* et la *substance médullaire*. La première offre une couleur brun foncé ; la seconde, plus jaunâtre et plus molle, ne présente pas de cavité à son centre. Celle qu'on y a décrite est le résultat de la destruction de ses propres éléments qui s'altèrent très-rapidement après la mort.

(*) A, capsule surrénale ; B, rein ; b, urètre ; C, vessie ; D, ouraque. — 1, aorte abdominale ; 2, artère iliaque externe ; 3, artère ombilicale ; 4, veine ombilicale.

Les cavités glandulaires de la *substance corticale* sont remplies par des cellules à noyau, granuleuses, et souvent graisseuses dans l'animal adulte; près de la substance centrale, les cavités ne renferment plus qu'une seule cellule.

La *substance médullaire* a pour base un réticulum très-délicat, supportant des cellules analogues aux cellules de la substance corticale et des éléments étoilés que Luschka considère comme des cellules nerveuses.

Vaisseaux et nerfs. — Comme les reins qui leur sont contigus, les capsules surrénales reçoivent une grande quantité de sang eu égard à leur petit volume. Les artères sont des branches des vaisseaux voisins : la mésentérique, l'artère rénale. Elles forment un réseau très-délicat dans le parenchyme. Les veines sont satellites des artères dans le tissu de l'organe, et se rendent dans la veine rénale ou dans la veine cave postérieure. Les *lymphatiques* sont rares.

Enfin, les reins succenturiés reçoivent beaucoup de *nerfs ganglionnaires* provenant du plexus solaire et dont la terminaison est inconnue.

Développement. — Les capsules surrénales se distinguent chez le fœtus par un volume relativement plus considérable que dans l'adulte. Cette différence, tout extérieure, n'influe en rien sur leur structure.

FONCTIONS. — Leurs usages sont encore inconnus. Ces organes sont rangés dans la catégorie des glandes vasculaires sanguines, à côté de la rate, du corps thyroïde, dont on ignore aussi les fonctions.

CARACTÈRES DIFFÉRENTIELS DE L'APPAREIL DE LA DÉPURATION URINAIRE DANS LES ANIMAUX
AUTRES QUE LES SOLIPÈDES.

1° *Reins.* — Dans les mammifères domestiques autres que les solipèdes, les glandes rénales sont simples ou multiples, ou, autrement dit, simples ou lobulées. — Chez le **Bœuf**, les reins ont une forme allongée d'avant en arrière tout à fait caractéristique. De plus, ils conservent pendant toute la vie la disposition lobulée qu'ils offrent chez les autres animaux dans le cours de l'existence intra-utérine seulement. Chaque agglomération se compose de quinze à vingt petits reins secondaires. Le *bassinnet* n'est pas creusé au centre de cette agglomération; il est reporté tout à fait en dehors, et occupe une excavation de la face inférieure de l'organe, excavation qui représente la scissure rénale. Ce bassinnet se divise en autant de courts prolongements évasés, appelés *calices*, qu'il y a de lobules principaux, et les tubes urinifères de chaque lobule viennent s'ouvrir sur un petit mamelon ou papille qui fait saillie au fond du calice; ce mamelon n'est donc autre chose que la crête du bassinnet simple des animaux solipèdes (fig. 211).

Chez le **Mouton** et le **Dromadaire**, les reins sont simples, non lobés, et le bassinnet reporté au voisinage du bord interne, comme dans le cheval. Dans le second, cependant, on observe une disposition qui établit une sorte de transition entre le bassinnet du bœuf et celui des solipèdes. En effet, la cavité du bassinnet, dans le **Dromadaire**, est très-grande, et présente à la base de la crête des diverticulums qui s'enfoncent profondément en se ramifiant dans l'intérieur de la substance du rein.

Les reins du **Porc** sont simples, volumineux; leur bassinnet est disposé comme celui du cheval.

Enfin, chez le **Chien** et le **Chat**, il n'y a point de calices absolument comparables à ceux des Ruminants. Le bassinnet est simple et présente à son fond un gros tubercule allongé qui offre à sa base quelques reliefs ou piliers très-courts.

2° *Vessie.* — La différence la plus importante que présente la vessie dans les espèces

domestiques réside dans l'étendue de son enveloppe péritonéale. Chez les animaux non solipèdes, la séreuse recouvre tout l'organe jusqu'au niveau du col vésical. Aussi les ligaments sont courts et le réservoir peut se projeter plus aisément dans la cavité abdominale. La vessie est mince et d'une capacité considérable dans les **Ruminants** et le

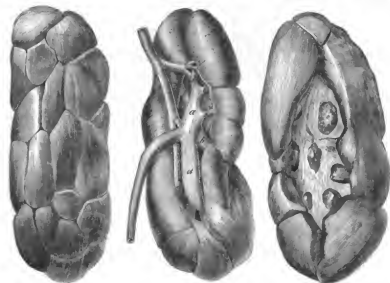

FIG. 212. — Reins du bœuf (*).

Porc ; elle possède, au contraire, chez le **Chien**, une couche musculaire très-épaisse ; les fibres de cette couche forment des faisceaux très-visibles, surtout dans l'état de rétraction.

3^e *Capsules surrénales*. — Ces petits organes sont discoides dans le **Mouton** et le **Porc**, réniformes dans le **Chien**. Chez le **Bœuf**, ils sont situés à une certaine distance en avant des reins ; leur forme rappelle celle que l'on observe chez le cheval, pourtant ils sont un peu plus étranglés dans leur partie moyenne et légèrement incurvés.

Dans les **Oiseaux**, les reins sont logés à la même hauteur, derrière le péritoine, immédiatement en arrière des poumons, et dans les régions lombaire et pelvienne, où ils occupent plusieurs fosses creusées le long de la face supérieure du bassin. Leur forme est assez irrégulière, plus ou moins allongée, dépendante des os et des autres parties contre lesquelles ces organes sont appliqués, et se moulent pour ainsi dire. Dans beaucoup d'oiseaux cependant on peut y reconnaître trois parties plus ou moins séparées par des scissures. Nous appellerons iléo-lombaire la portion la plus avancée, à cause de sa position constante dans cette région ; c'est assez souvent la plus large. La moyenne est la plus étroite ; elle se contourne dans la région iléo-sacrée pour entrer dans le bassin. La postérieure s'y trouve enfoncée ; elle est de nouveau plus large.

(*) A, rein droit vu par sa face externe et supérieure. — B, rein gauche vu par sa face interne et inférieure : a, bassin ; b, b, branches du bassin se terminant aux enlices ; c, uretère ; d, artère rénale. — e, les calices sur le rein gauche : on a excisé toutes les parties contenues dans l'échancrure rénale, y compris les branches du bassin, pour mettre à découvert les tubercules logés au fond de ces calices. Il n'y en a que sept de visibles. Les autres sont cachés sous les bords de la suture rénale.

Nous désignerons ces deux dernières par les dénominations de pelvienne antérieure

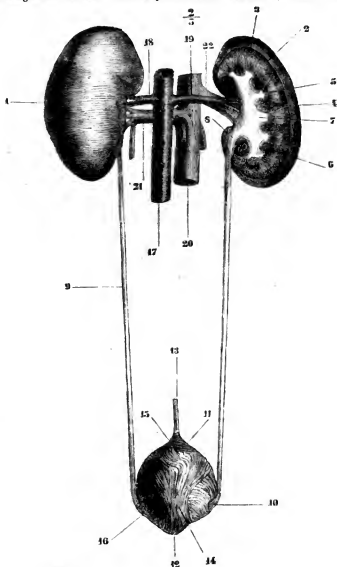

FIG. 213. — Appareil urinaire de la femme, vue postérieure (*).

ou supérieure, et de pelvienne inférieure ou profonde. Ces portions pelviennes ont

(*) 1, rein gauche; 2, coupe du rein droit; 3, substance corticale; 4, colonnes de Bertin; 5, pyramides de Malpighi; 6, vaisseaux; 7, calices distendus par l'urine; 8, bassinet; 9, urètre; 10, pénétration de l'urètre dans les parois de la vessie; 11, sommet de la vessie; 12, bas-fond de la vessie; 13, ouraque; 14, 15, fibres longitudinales de la vessie; 16, fibres transversales; 17, aorte; 18, artère rénale gauche; 19, artère rénale droite; 20, veine cave inférieure; 21, veine rénale gauche; 22, veine rénale droite. (Beaumont et Bouchard.)

souvent leur bord interne et supérieur échancré par une série de scissures transversales produites par la saillie des apophyses transverses des vertèbres sacrées, absolument comme les poumons par les saillies des côtes (1).

L'appareil excréteur est incomplet. Il n'est formé que par les uretères qui s'ouvrent dans le cloaque où l'urine se mêle aux excréments. Un seul oiseau possède une vessie disposée d'une manière particulière, c'est l'*Autruche*.

COMPARAISON DE L'APPAREIL DE LA DÉPURATION URINAIRE DE L'HOMME AVEC CELUI DES ANIMAUX.

1° *Reins*. — Les deux reins de l'Homme ont, comme ceux de nos petits animaux domestiques, une forme identique, et cette forme rappelle assez exactement celle d'un haricot. Le poids moyen du rein est de 90 grammes environ. Contrairement à ce qui existe chez le cheval, on constate que le gauche est plus volumineux que le droit et qu'il occupe un plan plus élevé.

Les reins de l'homme sont simples extérieurement; mais leur tissu se dispose en lobules assez distincts. Ces lobules, au nombre de 8 à 15, se composent d'une pyramide de Malpighi et d'une pyramide de Ferrein superposées; ils se terminent du côté du hile par un cône ou papille rénale, entouré chacun par un calice; ils sont séparés les uns des autres par de petits prolongements de la substance corticale appelés colonnes de Bertin.

2° *Uretères*. — Ces conduits sont disposés, à leur origine, comme chez le Bœuf; ils se terminent comme dans tous les animaux. Ils présentent donc dans le hile du rein de 8 à 15 prolongements ou *calices* qui se réunissent sur une cavité plus grande ou *grand calice*; ce dernier s'ouvre enfin dans le *bassin* qui est immédiatement suivi par l'uretère.

3° *Vessie*. — La vessie de l'homme présente sa grosse extrémité par en bas, dans le fond du bassin, où elle se continue avec le canal de l'urèthre; son sommet dirigé par en haut est assez souvent acuminé. Les moyens de fixité, la conformation intérieure sont les mêmes que chez les animaux. Comme dans le cheval, le péritoine l'enveloppe très-incomplètement. Les fibres musculaires se partagent en trois plans: le plan superficiel qui forme une bande se portant de la face antérieure sur la face postérieure en passant par le sommet; le plan moyen dont les fibres sont circulaires, et le plan profond à fibres réticulées.

4° *Capsules surrénales*. — Ce nom convient parfaitement ici aux petits organes que l'on a voulu décrire. En effet, les capsules surrénales, chez l'homme on au moins dans le fœtus, figurent une espèce de casque qui coiffe la partie supérieure du rein. Rien à dire sur la structure.

(1) G. Cuvier, *Leçons d'anatomie comparée*, 2^e édit. Paris, 1836-46.

LIVRE CINQUIÈME

APPAREIL DE LA CIRCULATION

L'économie animale est incessamment parcourue par des fluides au nombre de deux : le *sang* et la *lymphe*.

Le *sang* est un liquide coloré en rouge clair ou brun par des globules particuliers, dans lequel les tissus puisent non-seulement les matériaux de la nutrition et des sécrétions, mais encore le principe exciteur qui vivifie la substance organique. Ce liquide prend le nom de *sang rouge* ou de *sang noir*, suivant sa couleur plus ou moins foncée.

La *lymphe* ou le *sang blanc* est un fluide transparent, de couleur citrine, puisé au sein de la plupart des organes. Celle qui revient de la portion abdominale du canal alimentaire se charge, pendant la période digestive, d'une partie des substances réparatrices élaborées au sein de cet appareil; cette lymphe, distinguée par son aspect lactescent, est désignée par une dénomination particulière : on l'appelle *chyle*.

Ces fluides sont charriés dans les *vaisseaux*, tubes continus les uns aux autres.

En s'ajoutant bout à bout, ces conduits donnent naissance à trois canaux principaux :

- L'un de ces canaux s'étend des poumons dans toutes les parties du corps ; il est parcouru par le sang rouge.

- Le second s'étend de toutes les parties du corps dans les poumons : il est parcouru par le sang noir.

- Le troisième se porte de la plupart des organes vers le canal à sang noir, dans lequel il se termine; il est parcouru par le sang blanc ou la lymphe.

- Le canal à sang rouge et le canal à sang noir offrent entre eux la plus grande analogie.

- Tous deux sont simples dans leur partie moyenne, qui se dilate et se resserre tour à tour pour imprimer au sang le mouvement nécessaire à la vie.

- Tous deux présentent à leurs extrémités d'innombrables ramifications par lesquelles ils s'abouchent et se confondent, en sorte que le fluide qui les parcourt passe de l'un dans l'autre et se meut ainsi dans une direction constante et circulaire.

- Tous deux se composent, à leur origine, de vaisseaux dans lesquels le sang se meut en colonnes confluentes, *ce sont les veines*; et, dans leur partie terminale, de vaisseaux dans lesquels le même liquide se répand en colonnes divergentes, *ce sont les artères*. (Voy. sur la fig. 214 : H, D, C, E, canal à sang rouge; E, B, A, G, canal à sang noir. Les flèches indiquent la direction du cours du sang. Les deux canaux sont représentés isolés dans leur partie moyenne AB, CD; mais dans la nature ils sont enveloppés à ce point dans un sac commun qui concourt à former le cœur.)

- Le canal à sang blanc se compose d'un seul ordre de vaisseaux, les *lymphatiques*, conduits à direction convergente, dont le tronc commun vient s'ouvrir dans

le grand canal circulaire résultant de l'abouchement des canaux à sang rouge et à sang noir; le rapport qu'il affecte avec ces derniers est celui d'une tangente avec sa circonférence. » (Sappey.)

L'ensemble de ces trois canaux constitue l'*appareil de la circulation*.

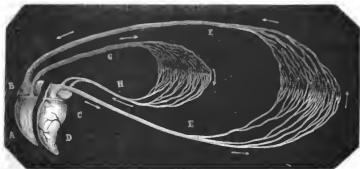

FIG. 214. — Idée théorique du système circulatoire (*).

Cet appareil comprend donc : 1° le cœur, organe central préposé à l'impulsion du sang; 2° un système de vaisseaux centrifuges, les *artères*, qui du cœur portent le sang dans les organes; 3° un système de vaisseaux centripètes, les *veines*, qui ramènent au cœur le fluide nourricier; 4° les *lymphatiques*, système centripète accessoire, chargé d'apporter la lymphe dans le cercle vasculaire sanguin.

Dans beaucoup d'ouvrages d'anatomie, l'étude de cet appareil, c'est-à-dire du cœur, des artères, des veines et des lymphatiques, porte le nom d'*Angéiologie*.

PREMIÈRE SECTION

DU CŒUR

L'histoire du cœur comprendra : 1° une vue générale de l'organe; 2° l'étude de sa conformation extérieure; 3° sa disposition intérieure; 4° l'indication de sa structure; 5° la description du péricarde, cavité séreuse qui le contient; 6° un aperçu de son rôle physiologique.

1° Du cœur dans son ensemble (fig. 199, 215, 216).

Idée générale. — Le cœur, partie centrale de l'appareil circulatoire, représente une sorte de muscle creux, dont la cavité est divisée, par une épaisse cloison verticale, en deux poches parfaitement indépendantes. De ces deux poches contractiles, l'une, placée sur le trajet du sang noir, pousse ce fluide dans le poumon; l'autre, située sur le trajet du sang rouge, le classe dans toutes les parties du corps.

(*) Empruntée au *Traité de physiologie comparée des animaux domestiques*, par M. G. Colin 4^e édition. Paris, 1870, t. II.

Chacune d'elles est subdivisée en deux compartiments superposés par un étranglement circulaire, au niveau duquel existe une soupape membraneuse qui se soulève à certains moments donnés, et forme alors une cloison horizontale complète tendue entre les deux compartiments.

Le compartiment supérieur reçoit la partie convergente ou centripète du canal sanguin, c'est-à-dire les veines ; on l'appelle *oreillette*. L'inférieur donne naissance à la partie divergente ou centrifuge du même canal : il prend le nom de *ventricule*.

Les cavités du cœur se distinguent en *droites* ou *antérieures*, et en *gauches* ou *postérieures*, à cause de leur position relative. Il y a donc : une *oreillette* et un *ventricule droits*, ce sont les deux poches à sang noir ; une *oreillette* et un *ventricule gauches*, situés sur le trajet du canal à sang rouge.

Situation. — Le cœur, renfermé dans un sac fibro-séreux qu'on désigne sous le nom de *péricarde*, est placé dans la poitrine entre les deux lames du médiastin, en regard des troisième, quatrième, cinquième et sixième côtes, en avant du diaphragme, qui le sépare des viscères abdominaux, au-dessus du sternum, qui semble le supporter, au-dessous de la colonne vertébrale, à laquelle il est suspendu au moyen des gros vaisseaux.

Forme et direction. — Le cœur présente la forme d'un cône renversé, légèrement déprimé d'un côté à l'autre, dont l'axe, obliquement dirigé de haut en bas et d'avant en arrière, se dévie légèrement à droite, à son extrémité supérieure.

Volume. — Sur un cheval de taille moyenne, le grand axe du cœur offre environ 26 centimètres de longueur ; le diamètre antéro-postérieur, mesuré près de la base, équivaut à 19 centimètres environ. Le diamètre latéral ne dépasse point 13 à 14 centimètres.

Capacité. — Il est fort difficile, pour ne pas dire impossible, d'obtenir une mesure exacte des cavités du cœur. Le raisonnement conduit à penser que les deux cœurs ont exactement la même capacité, et que cette capacité équivaut à 6 ou 7 décilitres en moyenne. Le chiffre que l'on obtient par la mesure directe est bien plus considérable ; mais alors le cœur se trouve distendu beaucoup plus que dans l'état physiologique.

Poids. — Le poids du cœur varie avec la taille des animaux, et partant dans des proportions considérables. Il est en moyenne de 3 kilogrammes environ.

2° Conformation extérieure du cœur (fig. 215, 216).

Le cône représenté par le cœur est divisé par un sillon horizontal en deux parties inégales : l'une supérieure, comprenant les *oreillettes* ou la *masse auriculaire* ; l'autre inférieure ou principale, formée par les *ventricules* ou *masse ventriculaire*.

A. Masse ventriculaire. — C'est elle qui détermine la forme conoïde du cœur, dont elle constitue la plus grande partie. Grâce au léger aplatissement qui déprime l'organe dans le sens latéral, on peut y considérer une *face droite*, une *face gauche*, un *bord antérieur*, un *bord postérieur*, un *sommet*, une *base*.

La *face droite*, lisse et arrondie, est parcourue par un sillon vasculaire parallèle à l'axe du cœur, sillon qui partage cette face en deux sections : l'une antérieure, appartenant au ventricule droit ; l'autre postérieure moins étendue, faisant partie du ventricule gauche (fig. 216).

La *face gauche*, disposée de la même manière, offre également, sur la limite des deux ventricules, un sillon, dont la direction croise légèrement d'arrière en avant et

de haut en bas le grand diamètre du cœur, et qui est beaucoup plus rapproché du bord antérieur que du postérieur (fig. 215).

Ces deux faces répondent, par l'intermédiaire du péricarde, aux plèvres et aux lobes pulmonaires, qui les séparent du thorax, excepté vers la partie moyenne et le sommet de l'organe, où ces faces se mettent directement en rapport avec les parois thoraciques, à travers l'échancrure pratiquée au bord inférieur du poumon, échancrure qu'on sait être plus prononcée à gauche qu'à droite.

Les bords sont épais, lisses et arrondis. L'*antérieur*, formé par le ventricule droit, est fortement oblique de haut en bas et d'avant en arrière; il s'incline donc sur le sternum, plus ou moins, suivant les sujets.

Le *bord postérieur*, beaucoup moins long que l'antérieur, affecte une direction à peu près verticale. Supérieurement, il est séparé du diaphragme par le poumon; mais en bas, il est tout à fait rapproché de cette cloison musculieuse.

Le *sommet*, ou la pointe du cône ventriculaire, est mousse, légèrement arrondi, contourné à gauche, et formé en entier par le ventricule du cœur à sang rouge.

La *base* répond, à droite, en avant et en arrière, à la masse auriculaire; elle laisse

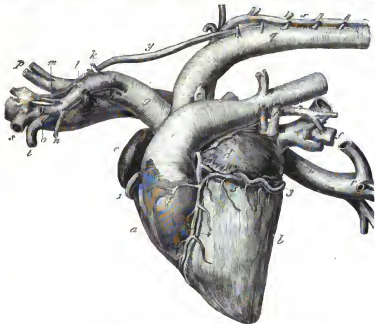

FIG. 215. — Le cœur et les principaux vaisseaux, face gauche (*).

échapper, à gauche et un peu en avant, les deux troncs artériels aortique et pulmonaire.

(*) a, ventricule droit; b, ventricule gauche; c, oreillette droite; d, oreillette gauche; e, artère pulmonaire; e', canal artériel oblitéré; f, veines pulmonaires; g, aorte antérieure; h, artère axillaire gauche; i, artère axillaire droite, ou tronc brachio-céphalique; j, origine de l'artère dorsale; k, id. de la cervicale supérieure; l, id. de la vertébrale; m, id. de la cervicale inférieure; n, id. de la thoracique latérale; o, id. de la thoracique externe; p, artères carotides; q, aorte postérieure; r, veine cave antérieure; s, tronc de la veine axillaire; t, id. de la thoracique interne; u, id. de la dorso-cervicale; v, veine cave postérieure; v', embouchure des veines sus-hépatiques et diaphragmatiques; x, veine azygos; y, canal thoracique; z, embouchure de ce vaisseau, placée vers l'origine de la veine cave antérieure. — 1, artère cardiaque droite; 2, artère cardiaque gauche; 3, branche auriculo-ventriculaire de cette dernière; 4, sa branche ventriculaire; 5, veine cardiaque.

B. Masse auriculaire. — Allongée d'avant en arrière, disposée en croissant au-dessus du côté droit de la base des ventricules, étranglée dans sa partie moyenne, sur la limite des deux oreillettes, la masse auriculaire présente à étudier *trois faces, deux extrémités et une base*.

La *face supérieure* est divisée, par un étranglement moyen, en deux sections convexes qui répondent chacune à une oreillette. La section antérieure ou droite offre l'insertion des veines cave antérieure et azygos; la postérieure ou gauche, celle des veines pulmonaires. La trachée, les bronches et l'artère pulmonaire passent au-dessus de cette face (fig. 215, 216).

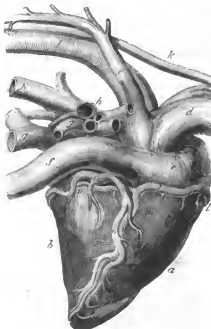

FIG. 216. — Le cœur et les principaux vaisseaux, face droite (*).

La *face droite*, la plus étendue dans le sens antéro-postérieur, se divise comme la précédente, et est disposée d'une manière analogue. La partie droite ou antérieure reçoit, en arrière et en bas, l'insertion des veines cave postérieure, coronaire et bronchique (fig. 216).

La *face gauche*, concave d'avant en arrière, embrasse les troncs artériels qui s'échappent de la base du cœur.

Les *extrémités*, l'une antérieure, l'autre postérieure, constituent deux appendices détachés nommés *auricules*, lesquels se recourbent l'un vers l'autre en s'aplatissant de dessus en dessous. Le bord convexe de ces appendices est crénelé comme la crête d'un coq, plus ou moins, suivant les sujets. Leur partie culminante s'a-

vance jusqu'auprès de l'artère pulmonaire, au-dessus du tronc des vaisseaux cardiaques (fig. 215).

La *base* de la masse auriculaire, opposée à la base des ventricules, s'en trouve séparée sur sa périphérie par le sillon horizontal du cœur.

3^e Conformation intérieure du cœur.

Préparation. — Il suffit de pratiquer une incision longitudinale en avant et en arrière de l'organe, pour pénétrer dans ses deux loges.

Si le cœur envisagé à l'extérieur représente un organe unique, il n'en est plus de même quand on le considère à l'intérieur. La cloison verticale qui le divise en deux

(*) a, ventricule droit; b, ventricule gauche; c, oreillette droite; d, veine cave antérieure; e, veine azygos; f, veine cave postérieure; g, h, veines pulmonaires; h, h, divisions de l'artère pulmonaire; i, aorte postérieure; j, aorte antérieure; k, canal thoracique; l, artère coronaire droite; m, sa branche verticale ou ventriculaire; n, sa branche horizontale ou auriculo-ventriculaire; o, branche ventriculaire de la veine coronaire; p, branche auriculo-ventriculaire de la même.

poches biloculaires en fait réellement deux cœurs, l'un pour le sang noir, l'autre pour le sang rouge ; nous étudierons successivement ces deux cavités en commençant toujours par le septum qui les sépare.

A. SEPTUM CARDIAQUE. — La partie supérieure de ce septum, placée entre les deux oreillettes, prend le nom de *cloison interauriculaire*. La partie inférieure constitue la *cloison interventriculaire*. — La première, mince et peu étendue, est traversée chez le fœtus par le *trou de Botal*. — La seconde, épaisse de plusieurs centimètres dans son centre, s'amincit un peu sur ses bords.

B. CŒUR A SANG NOIR. — Les deux loges superposées qui composent cette poche sont situées en avant et à droite : aussi les appelle-t-on indifféremment *cavités antérieures ou droites* du cœur ; mais elles sont plus connues sous ce dernier nom, quoique le premier leur convienne beaucoup mieux en anatomie vétérinaire.

Ventricule droit. — Le ventricule droit représente un cône creux, dont la coupe

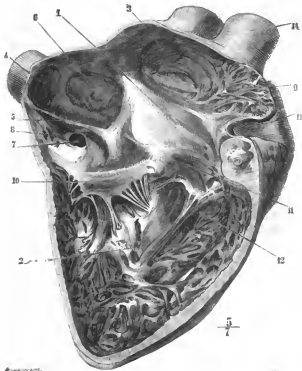

FIG. 217. — Surface interne de l'oreillette et du ventricule droits du cœur de l'homme (*).

horizontale ressemble à un croissant, le plan postérieur de ce ventricule étant comme refoulé dans la cavité par le ventricule gauche.

Cette cavité offre deux parois, un sommet, une base.

(*) 1, oreillette droite; 2, ventricule droit; 3, ouverture de la veine cave supérieure; 4, ouverture de la veine cave inférieure; 5, valvule d'Eustache; 6, fosse ovale limitée par l'anneau de Vieussens; 7, ouverture de la grande veine coronaire; 8, valvule de Thebesius; 9, auricule; 10 et 11, valvule transverse avec les cordages tendineux qui s'y fixent; 12, infundibulum se prolongeant en haut et en avant; 13, artère pulmonaire; 14, aorte. (Beaume et Boscato.)

Parois. — La *paroi antérieure* est concave; son épaisseur, plus considérable en haut qu'en bas, équivaut à 15 millimètres en moyenne. — La *paroi postérieure* est convexe et formée par la cloison interventriculaire.

Toutes deux sont hérissées de colonnes charnues que nous commencerons par examiner d'une manière générale, parce qu'on les retrouve dans les quatre loges du cœur. Ces colonnes charnues sont de trois ordres : — les unes, appelées *piers du cœur*, épaisses et courtes, fixées par leur base aux parois des ventricules, ont un sommet libre sur lequel s'implantent des cordages tendineux, qui viennent de la valvule auriculo-ventriculaire; — celles de la deuxième espèce, libres dans leur partie moyenne, s'attachent par leurs deux extrémités aux parois du cœur; — les troisièmes adhèrent dans toute leur longueur au tissu cardiaque, sur lequel elles sont comme sculptées en relief.

Dans le ventricule droit, on trouve deux colonnes de la première espèce, ou deux piers, rarement trois : l'une sur la paroi antérieure, l'autre sur la postérieure. — Les colonnes du deuxième ordre sont au nombre de deux ou trois principales, étendues d'une paroi à l'autre, ou attachées sur deux points différents de la même paroi. Il en existe un nombre assez considérable de petites, entremêlées aux colonnes de la troisième espèce. — Celles-ci, abondantes surtout dans les angles de réunion des deux faces, s'entrecroisent de mille manières, et forment des aréoles en réseau d'une disposition plus ou moins compliquée.

Sommet. — Le *sommet* du ventricule droit ne descend pas jusqu'à la pointe du cœur; il en est distant de $\frac{1}{4}$ centimètres environ.

Base. — Elle est percée de deux grandes ouvertures : l'*orifice auriculo-ventriculaire* et l'*orifice pulmonaire*.

Orifice auriculo-ventriculaire. — Placé au niveau de l'étranglement qui partage le cœur droit en deux compartiments superposés, cet orifice, très-largement béant et presque régulièrement circulaire, fait communiquer ces deux compartiments, c'est-à-dire l'oreillette et le ventricule. Il est pourvu d'un repli valvulaire, chargé de boucher exactement l'orifice quand le ventricule se contracte pour chasser le sang dans le poumon, et appelé *valvule tricuspidale* ou *triglochine*, à cause de sa forme. Cette valvule offre : 1° un bord supérieur, attaché sur tout le pourtour de l'orifice auriculo-ventriculaire; — 2° un bord inférieur, libre, découpé en trois festons par trois profondes échancrures, et fixé aux parois ventriculaires, sur le sommet des piers charnus principalement, au moyen de cordages tendineux qui se ramifient en arrivant à la valvule : l'un de ces festons, plus développé que les autres, est placé sur la limite de l'orifice auriculo-ventriculaire et de l'orifice pulmonaire; il constitue ainsi une espèce de cloison verticale qui partage la cavité ventriculaire, vers sa base, en deux compartiments, l'un droit ou auriculaire, l'autre gauche ou artériel; les autres festons sont appliqués sur les parois antérieure et postérieure du ventricule; — 3° une face externe, recevant l'insertion d'un grand nombre de cordes tendineuses; — 4° une face interne, qui devient supérieure quand la valvule se relève pour boucher l'orifice, et qui constitue alors le plancher de la cavité auriculaire.

Orifice pulmonaire. — Cet orifice représente l'embouchure de l'artère pulmonaire. Situé en avant et à gauche du précédent, sur un plan un peu plus élevé, il occupe le sommet d'une sorte d'infundibulum que forme le compartiment gauche du ventricule en se prolongeant par en haut. Il est parfaitement circulaire, plus petit que l'artère à laquelle il donne naissance, plus petit également que l'ouverture auriculo-ventriculaire, qui s'en trouve séparée par une sorte d'éperon musculeux, sur lequel s'attache le feston principal de la valvule tricuspidale.

L'orifice pulmonaire est garni de *trois valvules*, dites *sigmoïdes*, suspendues à l'entrée de l'artère pulmonaire, d'après une remarque fort ingénieuse, comme trois nids de pigeon réunis en triangle. Ces valvules, remarquables par une grande minceur, qui ne nuit en rien à leur solidité, présentent : un bord externe, convexe, attaché sur le pourtour de l'orifice et sur les parois de l'artère pulmonaire; un bord libre, droit quand on le tend, concave quand il est abandonné à lui-même, pourvu quelquefois dans son milieu d'un petit noyau fort dur, le *nodule d'Arantius*; une face supérieure concave; une face inférieure convexe. Les valvules sigmoïdes se relèvent et s'appliquent sur les parois du vaisseau dont elles garnissent l'entrée, quand le ventricule entre en contraction pour envoyer le sang veineux dans le poumon. Lorsque cette contraction cesse, elles s'abaissent et s'adossent les unes contre les autres, par la partie de leur face inférieure qui avoisine leur bord libre, pour s'opposer au reflux du sang dans la cavité ventriculaire (1).

Oreille droite. — La cavité de l'oreille droite représente une sorte de couvercle fortement concave, qui surmonte l'orifice auriculo-ventriculaire, et est prolongé antérieurement par un cul-de-sac recourbé. Elle offre à étudier ce *cul-de-sac antérieur*, une *paroi postérieure*, une *paroi externe*, une *paroi interne*, une *paroi supérieure* ou *plafond*, et l'*orifice auriculo-ventriculaire* qui occupe en entier le *plancher* de la cavité. Cet orifice ayant déjà été décrit, nous n'avons point à nous en occuper ici.

Le *cul-de-sac antérieur* est creusé dans l'auricule; il est divisé, par un grand nombre de colonnes charnues de la deuxième et de la troisième espèce, en aréoles profondes d'une disposition compliquée.

La *paroi postérieure* répond à la cloison interauriculaire; elle est lisse et creusée ordinairement d'un cul-de-sac oblique plus ou moins profond, trace du trou de Botal. Ce cul-de-sac bordé par l'*anneau de Vieussens*, et appelé *fosse ovale*, n'est séparé de la cavité auriculaire gauche que par une mince membrane, vestige de la valvule qui circonscrit chez le fœtus l'ouverture interauriculaire.

La *paroi externe* est aréolaire et percée tout à fait en arrière et en bas de deux orifices : l'un, le plus vaste, est l'embouchure de la veine cave postérieure; l'autre, celle de la grande veine coronaire. Tous deux sont privés de valvules; mais il en existe à une petite distance dans la veine coronaire. La veine bronchique s'ouvre quelquefois isolément à côté de celle-ci.

La *paroi interne* est lisse.

La *paroi supérieure*, ou le *plafond* de l'oreille, offre l'embouchure de la veine cave antérieure et celle de la veine azygos, celle-ci seule pourvue de valvules qui ne sont même point constantes. Sur cette paroi encore se remarquent, en avant, des aréoles séparées par des colonnes charnues.

L'épaisseur des parois de l'oreille droite est rendue fort irrégulière par les reliefs sculptés sur la face interne de cette cavité. Dans quelques points, cette épaisseur atteint 1 centimètre; dans d'autres, et c'est au niveau des petits culs-de-sac formés par le fond

(1) On a répété à satiété que l'occlusion des orifices artériels résulte de la juxtaposition du *bord libre* des valvules sigmoïdes; on a même fait jouer dans cette occlusion un rôle au petit nodule que présente ce bord vers son milieu, ce nodule ayant été considéré comme chargé de boucher l'espace triangulaire central qu'interceptent alors les trois valvules. En pénétrant avec le doigt dans l'artère pulmonaire, chez l'animal vivant, pour explorer le jeu de ces replis membraneux, on reconnaît aisément qu'ils se mettent en contact par une grande partie de leur face convexe, et non pas seulement par leur bord libre. Cette disposition est telle qu'on réussit difficilement à produire une insuffisance en maintenant avec le doigt l'une des valvules relevée contre les parois du vaisseau : les autres viennent chercher le doigt, et s'appliquent autour de lui en fermant exactement l'orifice.

des aréoles, elle est tellement réduite, quelquefois, que les parois auriculaires semblent exclusivement constituées par l'adossement des membranes séreuses externe et interne.

C. CŒUR A SANG ROUGE. — Il est encore appelé *cœur postérieur*, et plus souvent *cœur gauche*, parce qu'il est situé en arrière et à gauche du cœur à sang noir. Sa disposition générale rappelle du reste exactement celle de ce dernier réceptacle.

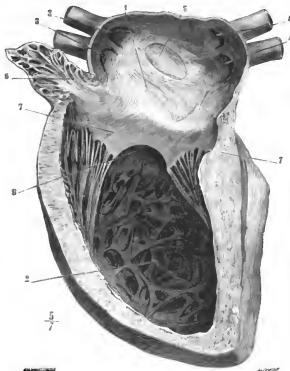

FIG. 218. — Surface interne de l'oreillette et du ventricule gauches du cœur de l'homme (*).

Ventricule gauche. — C'est une cavité cylindro-conique dont la coupe transversale donne la figure d'un cercle irrégulier. — Ses parois atteignent 3 à 4 centimètres d'épaisseur, excepté vers la pointe du cœur, où elles offrent une minceur extrême; elles sont moins réticulées que celles du ventricule droit; on y remarque plusieurs colonnes de la deuxième espèce et deux énormes piliers charnus: l'un externe, l'autre interne, pour l'attache des tendons de la valvule auriculo-ventriculaire. — Le sommet de la cavité forme un cul-de-sac aréolaire qui occupe la pointe du cœur. — La base est percée d'un orifice auriculo-ventriculaire, et d'un orifice artériel dit aortique. — L'orifice auriculo-ventriculaire, exactement semblable à celui du ventricule droit, est garni d'une membrane circulaire, appelée *valvule bicuspide*, parce qu'elle est découpée

(*) 1, oreillette gauche; 2, ventricule gauche; 3, 3', 4, ouvertures des veines pulmonaires; 5, empreinte de la fosse ovalis dans l'oreillette gauche (elle était mieux marquée sur le sujet qui a servi à la préparation qu'elle ne l'est d'habitude); 6, auricule gauche; 7, 7', valvule mitrale; 8, le ventricule se continue en dessous de la valvule mitrale pour aboutir à l'orifice aortique. (Braniss et Bouchard.)

en plusieurs festons, dont deux principaux, l'un antérieur, l'autre postérieur; ou encore *valvule mitrale*, parce que ces festons simulent dans leur ensemble les deux valves d'une mitre d'évêque; le feston antérieur, le plus grand, attaché sur la limite des deux orifices, isole de la cavité du ventricule un diverticulum qui répond de tous points à l'infundibulum pulmonaire; le feston postérieur s'applique sur les parois du ventricule; entre les deux existent d'habitude deux festons secondaires qui portent le nombre total à quatre; souvent il n'existe qu'un seul repli accessoire, situé du côté droit et passablement développé: la valvule est alors tricuspidée comme celle du cœur à sang noir. Quelquefois on trouve du côté gauche deux de ces replis rudimentaires, c'est-à-dire cinq festons en tout. — *L'orifice aortique*, ainsi nommé parce qu'il constitue l'origine de l'artère aorte, se trouve en avant et à gauche de l'ouverture auriculo-ventriculaire, dont il n'est séparé que par un fort mince éperon musculaire, sur lequel s'attache le bord adhérent du grand feston de la valvule mitrale. Il ne diffère en rien de l'orifice pulmonaire et se trouve pourvu, comme lui, de *trois valvules sigmoïdes*.

Oreillette gauche. — Elle forme, comme l'oreillette droite, une sorte de couvercle au-dessus de l'orifice auriculo-ventriculaire. Lisse en arrière, en avant, en dedans et en dehors, la cavité de cette oreillette présente un cul-de-sac réticulé qui occupe l'auricule, et une paroi supérieure, également aréolaire, percée de quatre à huit orifices, embouchures des veines pulmonaires; ces orifices ne sont point garnis de valvules.

4° Structure du cœur.

Préparation. — Avant de procéder à la dissection des fibres charnues du cœur, il est indispensable de tenir ce viscère dans l'eau bouillante pendant une demi-heure ou trois quarts d'heure. En le sortant de l'eau bouillante, il faut immédiatement le plonger dans l'eau froide pour éviter la dessiccation de la séreuse qui le recouvre. Ce feuillet doit être enlevé rapidement, puis on débarrasse les sillons, des vaisseaux, du tissu adipeux qui les remplissent et alors les fibres musculaires superficielles deviennent très-apparentes. Pour arriver au même résultat, on peut encore plonger le cœur dans du vinaigre ou dans l'acide azotique étendu. Pour isoler les ventricules l'un de l'autre et des fibres unitives, on peut suivre le procédé ci-dessous: après avoir enlevé la masse auriculaire et disséqué les anneaux fibreux, on incise les fibres unitives, autour de ces anneaux, avec la pointe du scalpel, en ayant soin de limiter l'instrument afin qu'il n'entame pas les fibres propres; puis à l'aide de l'ongle ou du manche du scalpel, on suit la limite plus ou moins artificielle de ces deux séries de plans charnus en décrivant une spirale; les vaisseaux qui traversent les parois du cœur sont autant de petits obstacles qu'il faut détruire avec l'instrument tranchant. On opère de la même façon dans l'épaisseur de la cloison interventriculaire pour séparer les deux sacs formés par les fibres propres.

Le tissu musculaire qui forme le cœur s'appuie sur une charpente fibreuse disposée en anneaux au pourtour des orifices auriculo-ventriculaires et artériels; il reçoit des vaisseaux et des nerfs; tapissé, sur la face interne des cavités intérieures de l'organe, par deux séreuses indépendantes, il est enveloppé extérieurement d'une membrane de même nature. *Charpente annulaire, tissu musculaire propre, vaisseaux et nerfs, tuniques séreuses*: tels sont donc les éléments qui entrent dans l'organisation du cœur.

A. ANNEAUX FIBREUX. — Encore appelés *zones fibreuses* du cœur, ces anneaux sont au nombre de quatre, un pour chacun des orifices percés à la base de la masse ventriculaire. Ils représentent pour les fibres musculaires du cœur les leviers osseux sur lesquels naissent et se terminent les fibres des muscles de l'appareil locomoteur.

Les deux *zones artérielles* constituent deux anneaux complets, non pas disposés circulairement au pourtour des orifices pulmonaire et aortique, mais divisés en trois festons réguliers à concavité supérieure et interne, qui répondent à l'insertion des trois valvules sigmoïdes. Ces zones se continuent par leur contour supérieur et externe avec les

parois des artères, dont elles ne se distinguent, du reste, que par leur couleur blanc gris et leur peu d'extensibilité, le tissu artériel étant jaune et très-élastique. Leur contour interne et inférieur envoie trois minces prolongements dans la duplicature séreuse des valvules sigmoïdes.

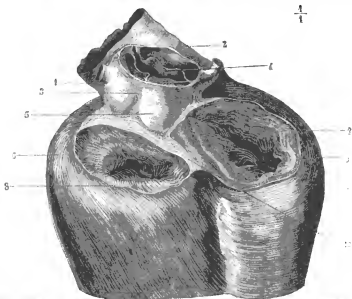

FIG. 219. — Anneaux fibro-cartilagineux auriculo-ventriculaires, d'après Parchappe (*).

Les zones auriculo-ventriculaires n'entourent point complètement les orifices qu'elles circonscrivent : ce sont des tendons aplatis, brillants, nacrés, adossés l'un contre l'autre au niveau de la cloison interventriculaire et contre l'anneau aortique, lesquels tendons se contournent à droite et à gauche autour des orifices auriculo-ventriculaires, mais sans se joindre tout à fait par leurs extrémités, qui se perdent par plusieurs fibrilles dans le tissu musculaire des ventricules. Par en haut, ces zones donnent attache aux fibres charnues des oreillettes; par en bas, aux faisceaux ventriculaires. Leur bord interne et inférieur se prolonge dans les valvules mitrale et tricuspide, et se continue, par l'intermédiaire de ces valvules, avec les cordages tendineux fixés aux parois des ventricules. On voit même quelques-uns de ces cordages, les plus forts généralement, s'insérer directement sur les zones auriculo-ventriculaires.

Il est à remarquer qu'on trouve constamment chez les Solipèdes, dans le point d'adossement des zones aortique et auriculo-ventriculaires, un noyau cartilagineux plus ou moins développé, qui se transforme chez les grands ruminants en un os véritable.

B. TISSU MUSCULAIRE. — Le tissu musculaire dont est composée la masse du cœur appartient au système de la vie organique, puisqu'il entre en contraction sans la participation de la volonté. Cependant il est formé de fibres rouges striées, qui ne diffèrent

(*) 1, artère pulmonaire; 2, bord supérieur de l'infundibulum; 3, aorte; 4, valvules sigmoïdes; 5, baseures de l'aorte correspondant aux valvules sigmoïdes; 6, orifice auriculo-ventriculaire gauche; 7, orifice auriculo-ventriculaire droit; 8, anneau fibro-cartilagineux gauche; 9, anneau fibro-cartilagineux droit; 10, adossement des deux anneaux sur la ligne médiane.

des fibres musculuses de la vie animale que par un diamètre moins considérable; ces fibres possèdent aussi, comme dans la langue, des ramifications qui les unissent entre elles; elles sont de plus fortement granuleuses.

La striation des fibres musculaires du cœur, qui constitue une exception aux lois de l'organisation, peut s'expliquer jusqu'à un certain point par la nature des usages dévolus au tissu charnu du cœur : chargé de projeter le sang dans les arbres artériels par des contractions successives, brusques, instantanées, vigoureuses, cet organe n'eût point été apte, probablement, à exécuter de pareils mouvements s'il eût été composé de fibres organiques, puisque partout où ces fibres existent, nous les voyons entrer en action d'une manière calme, lente et prolongée. Les ramifications qui unissent les fibres musculaires et qui les rendent en quelque sorte solidaires les unes des autres expliquent la simultanéité des mouvements des oreillettes ou des ventricules du cœur.

Il est encore digne de remarque qu'entre ces fibres on trouve si peu de tissu conjonctif interposé, que la plupart des anatomistes nient absolument l'existence de ce tissu.

La disposition des faisceaux charnus du cœur a été l'objet d'un grand nombre de recherches qui sont venues successivement compliquer les connaissances déjà acquises sur ce sujet. Nous allons essayer de résumer aussi simplement que possible cette disposition en l'envisageant dans les divers compartiments de l'organe.

Voici quelle est la disposition des faisceaux charnus du cœur, considérés successivement dans les ventricules et les oreillettes.

1° *Fibres des ventricules.* — D'après la remarque de Winslow, on peut comparer les ventricules, au point de vue de l'arrangement des fibres qui les constituent essentiellement, à deux sacs musculux inclus dans un troisième, c'est-à-dire que chaque ventricule est formé de fibres musculaires propres, recouvertes extérieurement par une couche de fibres unitives qui enveloppent en commun les deux ventricules.

a. *Fibres propres des ventricules.* — Elles représentent dans leur ensemble, pour chaque cavité, un cône creux percé à ses deux extrémités : à l'extrémité supérieure, par les orifices auriculo-ventriculaire et artériel; à l'extrémité inférieure, par une ouverture qui admet les fibres réfléchies de la couche commune. Toutes forment des anses attachées, par leurs extrémités, au pourtour des orifices supérieurs, sur les zones fibreuses, et enroulées plus ou moins obliquement autour de l'axe des ventricules. C'est de l'adossement du système gauche et du système droit que résulte la cloison interventriculaire.

b. *Fibres unitives des ventricules.* — Ces fibres sont disposées en une coque extérieure, dans laquelle sont contenues les fibres propres. Elles partent des zones fibreuses de la base du cœur, et descendent vers le sommet de l'organe : celles du côté droit, en s'inclinant en avant; les antérieures, en suivant la direction du grand axe des ventricules; celles de la face gauche, en se dirigeant de haut en bas et d'avant en arrière; les postérieures, en s'enroulant de gauche à droite autour du ventricule à sang rouge.



FIG. 220. — Tourbillon de la pointe du cœur, d'après Bourgery (*).

(*) 1, tourbillon et pennis de la pointe; 2, auricule; 3, entrecroisement des fibres unitives antérieures et postérieures.

Arrivées près de la pointe du cœur, elles se contournent de gauche à droite et d'avant en arrière, en formant une spire tourbillonnante, puis se réfléchissent de bas en haut pour pénétrer dans les ventricules, par l'extrémité inférieure de ceux-ci, s'étaler dans chacun d'eux à la face interne du plan de fibres propres, et remonter jusqu'aux zones fibreuses de la base du cœur, sur lesquelles on les voit se terminer. Quelques-unes de ces fibres réfléchies se disposent en relief pour constituer les piliers charnus, et gagnent les zones auriculo-ventriculaires par l'intermédiaire des cordages tendineux qui relient directement ces anneaux fibreux avec le sommet des colonnes musculuses.

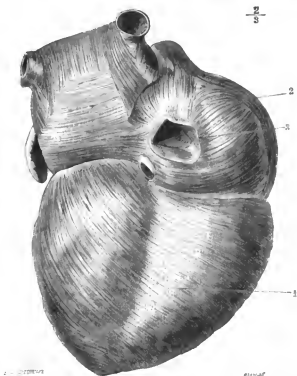

FIG. 221. — Fibres unitives postérieures du cœur et fibres de la face postérieure des oreillettes, d'après Bourguery (*).

Telle est la disposition générale des fibres unitives des ventricules. Ces fibres forment donc un plan superficiel et un plan profond ou réfléchi, entre lesquels sont coupris les faisceaux propres à chaque poche ventriculaire.

Les fibres unitives des ventricules forment donc dans leur ensemble un huit de chiffre dont la boucle la plus petite est placée autour de la pointe du cœur. En ce point, les fibres musculaires se tassent et laissent au centre de la boucle du huit un très-petit espace par où il est possible d'introduire un stylet dans le ventricule sans percer autre chose que les séreuses externe et interne de l'organe.

(*) 1. fibres unitives postérieures; 2. fibres de l'oreillette droite; 3. fibres de la veine cave inférieure.

2° Fibres des oreillettes. — Les fibres des oreillettes sont ou communes aux deux cavités, ou propres à chacune d'elles.

Les *fibres unitives* contiennent deux minces bandelettes, l'une droite, l'autre gauche, se portant d'une oreillette sur l'autre.

Les *fibres propres* se divisent en plusieurs faisceaux ; quelques-uns disposés en anneaux autour de l'orifice auriculo-ventriculaire, d'autres en anses entrecroisées, les derniers en sphincters qui entourent les embouchures des veines.

Ces fibres sont arrangées d'une telle façon, qu'en se contractant elles resserrent les oreillettes par leur plan supérieur, leurs plans latéraux et leurs extrémités, et poussent le sang vers les orifices auriculo-ventriculaires.

C. VAISSEAUX ET NERFS DU CŒUR. — Le sang est apporté au tissu musculaire du cœur par deux gros vaisseaux, les *artères coronaires*. Elles émanent du tronc aortique, à la hauteur des valvules sigmoïdes ; elles se partagent ensuite chacune en deux branches principales : l'une qui rampe dans le sillon horizontal, l'autre dans le sillon vertical du cœur. Dans leur ensemble, ces artères figurent deux cercles qui entourent le cœur en se coupant à angle droit dans le sillon auriculo-ventriculaire.

Le sang est entraîné hors des parois du cœur par une seule *veine* importante qui se jette dans l'oreillette droite ; il existe aussi quelques veinules accessoires qui viennent des parois du ventricule droit. Les *lymphatiques* suivent les artères, cheminent sur le feuillet viscéral du péricarde et vont se jeter dans le groupe de ganglions placé près de la base du cœur.

Les *nerfs* du cœur fournis par le plexus cardiaque proviennent du pneumogastrique et du sympathique. Les tubes sont petits et offrent quelques cellules sur leur trajet. Le cœur renferme en outre un système ganglionnaire particulier sur lequel Remak a appelé l'attention. On croit qu'il existe trois ganglions dans les différents points des parois cardiaques, ganglions qui tiendraient sous leur dépendance les mouvements de l'organe.

D. MEMBRANES SÉREUSES DU CŒUR. — Ces membranes sont au nombre de trois : deux internes, ou les *endocardes*, dont une occupe les cavités droites, et l'autre les cavités gauches ; une externe, dépendance du sac fibro-séreux qui contient le cœur.

1° Séreuses internes ou endocardes. — Ces deux membranes, indépendantes comme les cavités qu'elles revêtent, s'étalent sur les parois auriculaires et ventriculaires, en recouvrant les colonnes charnues ou tendineuses attachées sur ces parois, et se prolongent dans les veines et les artères pour constituer la tunique interne de ces vaisseaux. Au niveau des orifices auriculo-ventriculaires et artériels, elles forment une duplicature pour les valvules qui garnissent ces orifices. Ces valvules sont donc dues à la projection d'un repli circulaire des endocardes, repli entre les deux lames duquel s'insinue un mince prolongement des zones fibreuses de la base du cœur. Dans les valvules auriculo-ventriculaires, on retrouve encore sous la lame interne ou supérieure des fibres charnues fournies par les oreillettes.

L'endocarde du cœur droit revêt une teinte rougeâtre, plus foncée dans le ventricule. Cette teinte est légèrement jaunâtre dans le cœur gauche, surtout sur les parois auriculaires, ce qu'il faut attribuer à la présence d'une légère couche de tissu fibreux jaune, qui double la face adhérente de la membrane.

2° Séreuse externe. — C'est le feuillet viscéral de la membrane interne du péricarde, dont la description suit.

5° Du péricarde (fig. 199, C).

Préparation. — Placer l'animal en deuxième position, et enlever les côtes sternales, en les séparant de leurs cartilages, puis en luxant les articulations costo-vertébrales. Cette préparation permet d'étudier la situation et la disposition générale du cœur et du péricarde. Pour examiner à l'aise la disposition réciproque de ces deux parties, il faudra les extraire de la cavité thoracique en détachant par arrachement l'insertion sternale du péricarde.

Le péricarde, ou la séreuse propre du cœur, est un sac membraneux qui renferme ce viscère, le fixe dans la cavité thoracique, et favorise ses mouvements par le poli de sa surface.

Ce sac est formé d'un feuillet fibreux, en dedans duquel se trouve étalée une membrane séreuse divisée en deux parties, l'une pariétale, l'autre viscérale.

Le *feuillet fibreux* du péricarde présente à peu près la forme générale du cœur. — Sa *surface interne* est tapissée par le feuillet pariétal de la membrane séreuse. — La *surface externe* répond aux deux lames du médiastin. — Son *sommet*, déprimé d'un côté à l'autre et allongé d'avant en arrière, s'attache solidement sur la face supérieure du sternum, depuis la quatrième côte jusqu'à l'origine de l'appendice xiphoïde. — Par sa *base*, il se fixe sur les gros vaisseaux qui arrivent au cœur ou qui en sortent, en se continuant avec leur gaine celluleuse, et envoie quelques fibres jusque sur le muscle long du cou.

La *membrane séreuse du péricarde* a été comparée fort heureusement, par Bichat, à un bonnet de coton, dont la partie externe représenterait le feuillet pariétal, et la partie rentrée le feuillet viscéral de cette membrane. — La *lame pariétale* adhère de la manière la plus intime à la face interne du feuillet fibreux ; on la voit se réfléchir, pour former la partie viscérale, autour des artères pulmonaire et aorte, à une certaine distance de leur origine, et sur les veines caves et pulmonaires. — La *lame viscérale* enveloppe en commun les deux troncs artériels, recouvre une petite partie des veines caves, de l'antérieure surtout, tapisse les veines pulmonaires, à leur insertion seulement, et descend ensuite sur les oreillettes et les ventricules. La face libre de cette lame se met en contact avec celle du feuillet pariétal. La face adhérente est appliquée sur le tissu du cœur ou des gros troncs vasculaires, excepté au niveau des sillons horizontal et verticaux, où la membrane séreuse repose sur les vaisseaux coronaires, et sur un amas de tissu adipeux, qu'on trouve constamment accumulé sur le trajet de ces vaisseaux.

Chez l'animal vivant, la cavité du péricarde n'est jamais remplie entièrement par le cœur, dont les mouvements sont ainsi rendus beaucoup plus libres. Du reste, comme elle ne contient point de gaz ni une sensible proportion de liquide (1), ses parois sont immédiatement appliquées sur la surface du cœur.

Le sang arrive au péricarde par les artères médiastines. Les parois de ce sac membraneux reçoivent quelques nerfs sympathiques.

(1) Chez les chevaux en santé, l'humour exhalée dans le péricarde est à peine suffisante pour mouiller et lubrifier la surface libre de la membrane séreuse. Mais chez les bêtes usées et affaiblies par l'âge, les privations ou la maladie, il est rare de ne point voir cette humeur accumulée en plus ou moins grande quantité. Il est bien entendu que cette constatation, pour avoir quelque valeur, doit être faite *immédiatement* après la mort, car l'accumulation de liquide dans les cavités séreuses par exhalation cadavérique est un fait commun à tous les animaux, quels qu'ils soient.

6° Action du cœur.

Le cœur a pour fonction d'entretenir le mouvement circulatoire du sang par les contractions rythmiques des deux poches dont il est creusé. La poche droite envoie au poumon le fluide sanguin, qui revient ensuite dans la poche gauche. Celle-ci lance ce même fluide dans toutes les parties du corps, d'où il est ramené au cœur droit.

Ces contractions ont lieu simultanément dans les deux compartiments cardiaques.

En prenant le cœur au moment où il est en repos, c'est-à-dire dans l'intervalle de deux contractions, on assure que ses deux poches se remplissent rapidement du sang qui afflue par les orifices veineux. Lorsque la réplétion est suffisante, les oreillettes se resserrent légèrement en poussant une partie du fluide qu'elles renferment dans les ventricules, et ceux-ci se contractent immédiatement après, pour chasser le sang dans les arbres artériels. Ce passage du sang dans les artères est un effet nécessaire de la contraction des ventricules, parce qu'au moment de cette contraction, les valvules auriculo-ventriculaires se relèvent et empêchent ainsi le reflux du sang dans les oreillettes ; ce liquide est alors forcé de suivre la voie des orifices artériels, dont les valvules s'écartent sous l'effort impulsif communiqué aux colonnes sanguines. Quand le cœur revient au repos, ces valvules s'abaissent, empêchent le retour du sang dans les cavités ventriculaires, tandis que les valvules mitrale et tricuspide s'affaissent contre les parois de ces cavités, et permettent ainsi de nouveau le passage du sang par les orifices auriculo-ventriculaires.

On désigne par le nom de *systole* l'état de contraction des cavités du cœur, et par celui de *diastole*, le repos ou le relâchement de leur tissu. Il y a donc pour chaque révolution du cœur : 1° *diastole générale* de l'organe, pendant laquelle se remplissent les deux cavités cardiaques par l'afflux du sang veineux ; 2° *systole des oreillettes*, ayant pour effet d'achever la réplétion des ventricules ; 3° *systole des ventricules*, poussant le sang dans les systèmes artériels ; après quoi survient une nouvelle période de diastole générale.

CARACTÈRES DIFFÉRENTIELS DU CŒUR DANS LES ANIMAUX DOMESTIQUES AUTRES QUE LES SOLIPÈDES.

Dans le **Bœuf**, le **Monton** et la **Chèvre**, la masse ventriculaire du cœur est plus régulièrement conique que dans les Solipèdes ; elle porte trois sillons longitudinaux dont un accessoire qui rampe derrière le ventricule.

Chez le **Bœuf**, on trouve dans l'épaisseur de la zone aortique deux petits os appelés *os du cœur*. L'un, le plus grand, est placé à droite, dans le point où l'anneau artériel s'adosse aux zones auriculo-ventriculaires ; l'autre, situé à gauche, n'est peut-être point constant. Le premier a la forme d'un triangle incurvé à droite et à base dirigée par en haut. La face droite est appuyée contre l'orifice auriculo-ventriculaire ; la face gauche est tapissée par les parois aortiques à l'origine du vaisseau. Cet os présente environ 3 centimètres de longueur.

Le cœur du **Porc** ressemble à celui du cheval. Sa direction est un peu plus oblique ; aussi le péricarde se fixe-t-il à la fois sur le sternum, depuis la troisième côte jusqu'à l'appendice xiphoïde, et sur le diaphragme.

Dans le **Chien** et le **Chat**, le cœur n'est plus conique comme chez le cheval ; il est ovoïde, presque globuleux. Il est presque entièrement couché sur la face supérieure du sternum ; sa face antérieure est devenue inférieure, et sa pointe, dirigée en arrière,

touche la face antérieure du diaphragme. Le péricarde s'attache sur le centre aponévrotique de cette cloison.

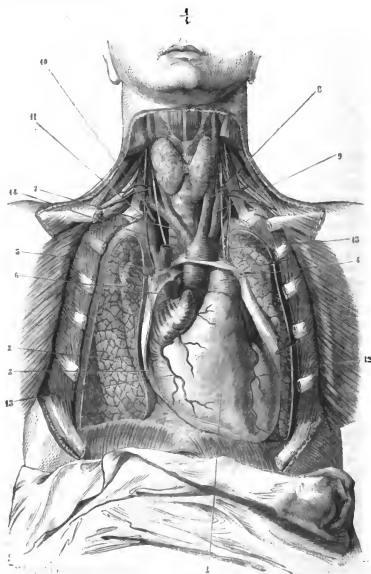

FIG. 222. — Cœur et gros vaisseaux de l'homme. Origine des artères du cou (*).

(*) 1, cœur; 2, péricarde; 3, péricarde ouvert; 4, artère pulmonaire; 5, aorte; 6, veine cave supérieure; 7, tronc brachio-céphalique; 8, carotide primitive gauche; 9, sous-clavière gauche; 10, mammaire interne coupée; 11, diaphragme supérieur; 12, cornuaire cardiaque antérieure; 13, cornuaire cardiaque postérieure; 14, aorte phrénique; 15, aorte pneumogastrique. (Bénard et Bouchard.)

COMPARAISON DU CŒUR DE L'HOMME AVEC CELUI DES ANIMAUX.

Le cœur de l'homme est ovoïde, à peu près comme celui des Carnassiers; il ne présente pas une masse ventriculaire aigüe à son sommet, ainsi qu'on le remarque dans les Solipèdes et les Ruminants.

La direction du cœur est modifiée en raison de l'aplatissement antéro-postérieur de la poitrine. Il est situé en travers du plan médian du thorax. La face droite, chez les animaux, est devenue face antérieure et se trouve appliquée contre le sternum; le bord antérieur est ici le bord droit, et le postérieur le bord gauche.

L'organe est oblique de haut en bas, d'arrière en avant et de droite à gauche; par conséquent, l'oreillette droite est située à droite du sternum, entre les troisième et quatrième côtes, et la pointe au niveau du sixième espace intercostal gauche.

Les auricules, surtout la droite, forment des appendices plus renflés, plus arrondis qu'à dans les animaux. Les veines pulmonaires, au nombre de quatre, s'abouchent sur la face supérieure de l'oreillette gauche.

Il n'y a pas de différences essentielles à signaler sur la conformation intérieure. Indiquons cependant la présence d'un repli qui se porte de l'anneau de Vieussens à l'embouchure de la veine cave inférieure; c'est la *valvule d'Eustache*; notons aussi une *valvule*, dite de *Thébésius*, à l'entrée de la veine coronaire.

Anneaux fibreux et fibres musculaires disposés comme chez le cheval.

Le *péricarde* est un sac conique; mais au lieu de présenter sa base en haut, celle-ci repose sur le centre aponévrotique du diaphragme; son sommet se perd sur les gros vaisseaux. Il adhère à la face postérieure du sternum.

DEUXIÈME SECTION

DES ARTÈRES

CHAPITRE PREMIER

CONSIDÉRATIONS GÉNÉRALES.

On donne le nom d'*artères* aux vaisseaux centrifuges, c'est-à-dire à ceux qui portent le sang du cœur aux organes.

Ces vaisseaux procèdent du cœur par deux troncs, parfaitement indépendants chez l'animal adulte, et naissant, l'un du ventricule droit, l'autre du ventricule gauche.

Le premier de ces troncs, affecté au transport du sang noir, constitue l'*artère pulmonaire* ou le vaisseau centrifuge de la petite circulation. Le second est destiné au sang rouge: c'est l'*artère aorte* ou le vaisseau centrifuge de la grande circulation. Il existe donc deux groupes d'artères: le *système pulmonaire* et le *système aortique*.

FORME D'ENSEMBLE. — Simples à leur point de départ, les deux systèmes artériels se divisent bientôt en troncs moins volumineux, subdivisés eux-mêmes en canaux successivement décroissants, qui finissent par se réduire à un diamètre extrêmement

l'enn. En un mot, les troncs artériels présentent la disposition ramescente des arbres qui appartiennent à l'embranchement des plantes dicotylédones. Il est à remarquer que le volume total des troncs secondaires l'emporte sur celui du tronc primitif, et que le même rapport existe entre les dimensions respectives des branches et de leurs rameaux, jusqu'aux divisions ultimes de l'artère. En ramenant par la pensée toutes les ramifications d'un même système à un canal unique, on trouverait donc que ce canal irait sans cesse en s'élargissant de son origine à sa terminaison, et qu'il représenterait un cône creux dont le sommet répondrait au cœur.

FORME DES TUBES ARTÉRIELS. — Chaque tube artériel affecte une forme régulièrement cylindrique, quel que soit son volume ; quand on mesure le diamètre de ces vaisseaux à leur origine et à leur terminaison, entre deux rameaux collatéraux, on ne constate point de différence sensible.

MODE D'ORIGINE. — Les rameaux artériels se détachent angulairement des branches-mères qui leur donnent naissance. Tantôt l'angle de séparation est plus ou moins aigu (c'est le cas le plus commun), tantôt il est droit, tantôt il est obtus. On conçoit que l'ouverture de cet angle exerce une influence assez prononcée sur le cours du sang ; par exemple, le sang d'un vaisseau principal, en s'engageant dans la lumière d'un vaisseau secondaire qui naît du premier à angle obtus, éprouvera un ralentissement notable, à cause du changement de direction qu'il est obligé de subir ; au contraire, la vitesse du sang ne sera point modifiée d'une manière appréciable dans les vaisseaux qui se séparent de leur tronc d'origine en formant avec lui un angle très-aigu. Vers le point de séparation, on remarque toujours à l'intérieur du vaisseau une sorte d'éperon dont le bord tranchant, tourné du côté du cœur, divise le courant sanguin et diminue ainsi les résistances. Cet éperon rappelle la disposition d'une pile de pont contre laquelle les eaux d'un fleuve viennent se couper pour courir ensuite à droite et à gauche.

TRAJET. — Dans le trajet parcouru par une artère, il importe de considérer la situation occupée par le vaisseau, sa direction, ses rapports et les anastomoses qui le font communiquer avec les vaisseaux voisins.

Situation. — Les artères tendent constamment à s'éloigner des parties superficielles pour se loger parmi les parties profondes, et se dérober ainsi à l'action des causes vulnérantes extérieures ; tendance d'autant plus prononcée que les artères ont un volume plus considérable, et qui cesse de se manifester dans les ramuscules de peu d'importance. Ces vaisseaux occupent donc, soit les grandes cavités du tronc, soit les interstices profonds de la face interne des membres ; et quand ils franchissent une articulation, c'est toujours du côté de la flexion. Or, comme dans les membres les articulations se fléchissent alternativement en sens opposé, il en résulte, pour les artères de ces régions, une disposition légèrement hélicoïde. Elle est manifeste pour l'artère fémorale qui contourne la face interne du fémur pour devenir l'artère poplitée ; pour l'artère humérale qui, située d'abord en dedans de l'articulation scapulo-humérale, tourne autour de l'humérus pour se placer en avant de l'articulation du coude.

Direction. — Les artères sont tantôt rectilignes, et tantôt plus ou moins flexueuses. Cette dernière disposition a évidemment pour usage d'empêcher la dilacération des vaisseaux dans les organes susceptibles d'allongement et de raccourcissement, ainsi qu'on le remarque pour la langue, ou de modérer l'impétuosité de l'afflux sanguin, comme dans les carotides internes.

Rapports. — Dans leur trajet, les artères peuvent se mettre en rapport avec les viscères, les nerfs, les muscles, les os, la peau, le tissu conjonctif.

a. Sur presque tous les points de l'économie, les artères entretiennent avec les veines

les rapports les plus intimes : tantôt avec deux de ces vaisseaux, et alors l'artère est placée entre eux ; tantôt avec un seul, qui est toujours plus superficiel.

b. Les artères sont ordinairement accompagnées par des cordons nerveux du système cérébro-spinal ou du système ganglionnaire. Ceux qui appartiennent à cette dernière catégorie se distinguent par l'enlacement réticulaire qu'ils forment autour des artères viscérales ; nous y reviendrons plus loin à propos de la structure.

c. Logées pour la plupart dans les interstices des muscles, les artères affectent avec ces organes des rapports fort importants à connaître au point de vue chirurgical. Quelques-uns de ces muscles marchent parallèlement aux artères importantes, et ont été désignés pour cette raison sous le nom de *muscles satellites* ; ils servent de guide au chirurgien dans la recherche des artères, par le relief plus au moins saillant qui révèle leur présence sous la peau.

Il est digne de remarque que les artères ne sont pas comprises dans les gaines fibreuses qui enveloppent les muscles ; ces vaisseaux occupent presque toujours, avec les nerfs qui les suivent, des loges spéciales résultant de l'adossement de plusieurs gaines aponévrotiques ; quand ils traversent l'épaisseur d'un muscle, ce qui arrive quelquefois, ils sont entourés par une arcade ou un anneau fibreux, qui les protège contre l'action compressive exercée par la contraction musculaire, cette arcade ou cet anneau recevant par sa convexité l'insertion des fibres du muscle.

d. Rien n'est plus commun que de voir les artères en rapport direct avec les os, témoins l'aorte, les intercostales, etc. Il n'est pas rare non plus de rencontrer une couche charnue plus ou moins épaisse entre les artères et les pièces du squelette. Dans tous les cas, la connaissance des connexions des artères avec les os importe au chirurgien, car elle lui permet d'interrompre temporairement la circulation dans ces vaisseaux, en exerçant une pression extérieure sur les points de leur trajet qui répondent aux pièces osseuses, et en obturant ainsi leur calibre par aplatissement.

e. En vertu de leur situation profonde, les artères sont, en général, éloignées de la peau ; il en est cependant qui rampent presque immédiatement sous la face interne de cette membrane ; celles-ci ne se trouvent qu'à la tête et aux extrémités.

f. Enfin toutes les artères sont enveloppées d'une couche de tissu conjonctif, qui leur forme une sorte de gaine, généralement difficile à déchirer avec le seul secours des doigts, et à isoler des parties avoisinantes, des veines principalement. Ce tissu conjonctif, plus ou moins abondant suivant les régions, est toujours assez lâche pour permettre aux artères de rouler et de se déplacer avec la plus grande facilité, et de fuir ainsi sous l'effort des corps vulnérants introduits accidentellement dans les tissus.

Anastomoses. — Très-souvent les branches artérielles sont reliées entre elles par des communications qui ont reçu le nom d'*anastomoses*, et qui assurent la distribution du sang en la régularisant. On distingue :

1° Des *anastomoses par convergence*, formées par deux vaisseaux qui se joignent angulairement, à leur extrémité terminale, pour constituer un troisième tronc plus volumineux.

2° Des *anastomoses en arcade ou par inosculacion*, dues à l'abouchement de deux branches qui s'infléchissent l'une vers l'autre, se rencontrent et se réunissent en formant un canal unique et curviligne.

3° Des *anastomoses par communication transversale*, représentées par des rameaux jetés transversalement entre deux artères parallèles.

4° Des *anastomoses mixtes ou composées*, dans lesquelles on retrouve une combinaison des différents types indiqués plus haut.

La connaissance des anastomoses est du plus haut intérêt pratique. Ces communications permettent au chirurgien de lier dans des cas extrêmes l'artère principale d'une région sans que celle-ci éprouve un trouble nutritif considérable, le sang continuant d'arriver dans la région par les voies collatérales qui, d'abord très-petites, se dilatent peu à peu par suite de la pression excentrique que supportent leurs parois. Ces anastomoses, si elles présentent cet immense avantage, entraînent aussi des inconvénients; nous voulons parler des difficultés que l'on éprouve, dans la blessure de certains organes, à arrêter l'hémorrhagie qui se produit par le vaisseau principal et par les vaisseaux collatéraux mis en communication avec lui.

MODE DE DISTRIBUTION. — Les branches qu'une artère distribue dans les organes environnants se distinguent en *terminales* et en *collatérales* :

Les troncs artériels, après avoir accompli un certain trajet, se divisent en plusieurs branches, presque toujours deux, artères nouvelles qui continuent le vaisseau primitif, et prennent le nom de *branches terminales*, parce qu'elles commencent, en effet, à l'extrémité terminale de ce vaisseau.

Quant aux *branches collatérales*, elles naissent à diverses hauteurs sur le trajet même des artères, en s'échappant latéralement. Il est à remarquer que la marche des branches collatérales augmente au fur et à mesure que les artères deviennent plus superficielles. Les ramuscules sont surtout abondants autour des articulations et dans les organes situés en saillie à la surface du corps; cette abondance de vaisseaux a pour but d'entretenir à un degré moyen la température de ces parties qui sont exposées par leur structure ou leur situation à se refroidir rapidement.

La distinction des artères en branches terminales et en branches collatérales n'est pas toujours facile à établir, et est loin d'avoir une valeur absolue; elle a cependant son importance, car elle facilite beaucoup les descriptions.

TERMINAISON. — Les artères se terminent dans l'épaisseur des tissus par des ramuscules excessivement ténus, fort nombreux, et si fréquemment anastomosés entre eux qu'ils se disposent en un plexus ou réseau microscopique à mailles très-serrées. L'ensemble de ces ramuscules représente le *système capillaire*. En se reconstituant, de proche en proche, en rameaux de plus en plus considérables, ils donnent naissance aux veines. Le *système capillaire* n'est donc qu'un lacis ou réseau de canaux microscopiques intermédiaires aux veines et aux artères.

Dans les tissus érectiles, le mode de terminaison est différent : les artérioles s'ouvrent quelquefois directement au sein des cellules placées à l'origine des veines, sans passer par l'intermédiaire d'un réseau capillaire. Quand nous nous occuperons des organes génitaux, nous décrirons avec détail la terminaison des artères dans les tissus caverneux.

STRUCTURE. — Les parois des artères offrent une certaine rigidité, qui permet à ces vaisseaux de rester béants quand ils sont vides de sang. Les anciens croyaient que c'était l'état normal de ces vaisseaux qu'ils supposaient rempli d'air pendant la vie. C'était une grave erreur; un vide parfait existe dans tout le système circulatoire. La béance des artères doit être attribuée tout simplement aux propriétés physiques de leurs parois.

Ces parois comprennent trois tuniques superposées : une *interne*, une *moyenne*, une *externe*.

La *tunique interne* se continue d'une part avec l'endocarde du cœur gauche, d'autre part, avec les capillaires et les veines. Pendant longtemps, on l'a assimilée à une membrane séreuse, mais elle n'en présente pas absolument la texture. Elle se compose

d'une couche épithéliale simple, en contact avec le sang, et formée par des cellules fusiformes renflées au niveau du noyau. Ces cellules se détachent parfois et sont entraînées dans le liquide nourricier où, après quelque temps, elles ressemblent à des globules sanguins plus ou moins déformés. L'épithélium est doublé par une lame de tissu élastique, amorphe, percée d'ouvertures, dite *membrane fenêtrée*; celle-ci est parcourue, sur sa face externe, par des fibres élastiques proprement dites, dirigées suivant la longueur du vaisseau.

La *tunique moyenne* est remarquable par son épaisseur, son élasticité et la couleur jaune qu'elle présente dans les vaisseaux principaux. Elle est formée par un mélange de fibres élastiques et de fibres musculaires lisses. Les premières constituent une sorte de réseau dans les mailles duquel sont disposées, circulairement autour du vaisseau, les fibres contractiles.

La proportion de ces deux éléments varie avec le volume et avec la situation de l'artère. Dans les gros troncs, comme l'aorte, les fibres élastiques l'emportent de beaucoup sur l'élément contractile; dans les artères d'une grosseur moyenne, l'association est faite à quantités à peu près égales; enfin, dans les artérioles, où la force contractile du cœur ne se fait plus sentir à cause de la distance, les fibres musculaires forment à peu près exclusivement la *tunique moyenne*.

La *tunique externe* n'est autre chose qu'une lame de tissu conjonctif, dans la profondeur de laquelle on trouve quelques fibres élastiques réticulées et longitudinales. Cette lame est fort mince; elle jouit néanmoins d'une grande force de résistance, car un nœud de fil serré fortement autour d'une artère détermine la rupture des autres membranes et n'entaille point la *tunique externe*.

Cette structure ne reste pas la même dans les *vaisseaux capillaires*; elle se modifie et d'autant plus profondément que les capillaires sont plus fins. Dans les capillaires les plus ténus, les parois sont formées par une mince membrane amorphe dans laquelle des noyaux sont disséminés avec assez de régularité. Dans les capillaires moyens, on trouve, en dehors de la paroi précédemment décrite, une couche qui renferme des noyaux transversaux. Enfin, dans les capillaires les plus volumineux, ceux qui font suite immédiatement aux artérioles, ces deux couches nucléaires sont enveloppées par une mince *tunique* de tissu conjonctif.

Vaisseaux et nerfs. — Les artères possèdent des vaisseaux appelés *vasa vasorum* qui sont fournis, soit par les artères qui en sont munies, soit par les artères voisines. Ces *vasa vasorum* représentent un réseau superficiel à mailles quadrilatères et un réseau profond dont les branches principales sont hélicoïdes. La plupart des anatomistes croient que ce réseau ne dépasse pas la *tunique externe*.



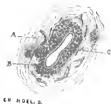

FIG. 223. — Coupe transversale d'une artère collatérale des doigts (d'après Gimbert) (*).

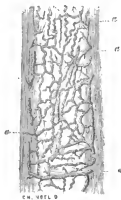

FIG. 224. — Vasa vasorum (d'après Gimbert) (**).

(*) A, tunique externe; B, tunique moyenne; C, tunique interne. — On voit dans la tunique externe la coupe de deux *vasa vasorum*, et à la périphérie de la tunique moyenne les branches nerveuses des nerfs vaso-moteurs, qui semblent s'y terminer.

(**) a, b, c, d, e, f, g, h, i, j, k, l, m, n, o, p, q, r, s, t, u, v, w, x, y, z, vaisseaux artériels dans la tunique externe.

Les vaisseaux lymphatiques entretiennent, dans certaines régions, des rapports intimes avec les capillaires. Dans le cerveau et la rate, on a découvert, autour des capillaires artériels, un vaisseau qui les enveloppe complètement; on l'a appelé *gaine lymphatique*.

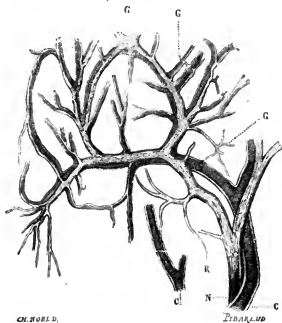

FIG. 225. — Vaso-moteurs accompagnant les capillaires de la muqueuse palatine de la grenouille (d'après Gimbert) (*).

Les *nerfs* dits *vaso-moteurs* accompagnent les vaisseaux et pénètrent dans la tunique musculuse à laquelle ils sont naturellement destinés. Ces filets vaso-moteurs s'accrochent aux branches des réseaux capillaires et forment dans les points où ils se rencontrent des espèces de renflements ganglionnaires d'où partent les fibres de Remak dont la terminaison est inconnue.

ANOMALIES DES ARTÈRES. — Les artères présentent fort souvent dans leur disposition des anomalies contre lesquelles le chirurgien doit se tenir en garde. Ces anomalies portent ordinairement sur le nombre, le point d'origine et le volume des vaisseaux. Elles n'offrent aucun intérêt au point de vue de l'anatomie et de la physiologie pures; il importe peu, en effet, que le sang vienne d'une source plutôt que d'une autre, qu'une voie collatérale devienne voie principale aux dépens de la branche mère qui la fournit, pourvu que les rapports ne changent point et que le principe de l'immuabilité des connexions se trouve ainsi respecté.

PRÉPARATION DES ARTÈRES. — La préparation des artères exige deux opérations successives : 1^{re} l'*injection*; 2^e la *dissection*.

(*) C, C, vaisseaux capillaires; N, nerf vaso-moteur; G, G, G, ganglions que forment les branches nerveuses au niveau des anastomoses des capillaires artériels; R, fibre de Remak isolée et terminée en pointe.

Injection des artères. — L'injection est une opération qui a pour but l'introduction à l'intérieur des vaisseaux d'une substance solidifiable, destinée à rendre à ces canaux le volume et la conformation qu'ils présentent pendant la vie, quand ils sont remplis de sang.

Le suif, coloré par du noir de fumée, est la matière à injection dont l'emploi est le plus commun et le plus habituel. On se sert aussi quelquefois d'une solution de gélatine additionnée d'une certaine quantité de plâtre à mouler; mais ce procédé est peu usité dans les écoles françaises.

Une seringue de cuivre ou de laiton et une canule à robinet ajustée sur l'extrémité de la seringue sont les seuls instruments nécessaires pour pousser ces matières dans les vaisseaux artériels.

Voici les détails du manuel opératoire quand on veut faire une injection générale :

L'animal étant couché sur une table, on met l'artère carotide à nu, au moyen d'une incision pratiquée dans la gouttière jugulaire. Le vaisseau est fendu longitudinalement. Une ligature est appliquée au dessus de l'ouverture, et la canule à robinet est fixée solidement dans la lumière de l'artère, du côté du cœur, à l'aide d'une seconde ligature. La matière à injection, préparée à l'avance, est introduite par aspiration dans la seringue. On adapte celle-ci sur l'ajutage à robinet, et l'on pousse le piston pour faire passer le contenu de l'instrument dans les canaux artériels.

Pour réussir pleinement son opération, on devra s'astreindre aux précautions suivantes :

1° Faire l'injection sur un animal qui vient d'être tué par effusion de sang, encore chaud par conséquent.

2° Donner au suif (si c'est du suif qu'on emploie, et nous le conseillerons toujours) le degré de chaleur suffisant pour que le doigt ait peine à le supporter. Plus froid, le suif se solidifie trop vite; plus chaud, il crispe les valvules sigmoïdes, passe dans le ventricule gauche, et de là dans l'oreillette et les veines pulmonaires, accident qu'on attribue généralement à une trop forte impulsion communiquée au piston de la seringue.

3° Éviter, du reste, des efforts exagérés dans la manœuvre du piston, quoiqu'ils ne fussent point céder les valvules sigmoïdes aussi souvent qu'on veut bien le dire.

4° Arrêter l'injection, quand les artères réagissent, par leur élasticité, sur le piston, d'une manière assez vigoureuse pour le chasser d'une extrémité à l'autre du corps de pompe.

Pour être plus sûr de ne point forcer les valvules sigmoïdes et de conserver la matière injectée dans le système artériel, on peut fixer dans le tronc aortique un bouchon que l'on introduit par le ventricule gauche. Pour maintenir ce bouchon en place, il faut qu'il soit muni d'une rainure transversale dans laquelle vient se placer la ligature que l'on ferme énergiquement à l'aide d'un petit garrot de fil de fer ou de bois.

Au lieu de pousser l'injection par la carotide, on peut encore fixer une longue canule courbe au tronc aortique lui-même, après avoir pratiqué une fenêtre sur le côté gauche de la poitrine, au niveau du cœur, par l'ablation de deux segments de côtes, et avoir incisé le péricarde avec le ventricule gauche pour introduire la canule dans l'aorte. Ce procédé permet d'employer, pour l'injection, du suif aussi chaud que possible, et donne ainsi de bien meilleurs résultats, car le suif peut alors pénétrer, si l'on sait se placer dans de bonnes conditions, jusqu'aux vaisseaux capillaires; on peut même, sur certains organes, forcer la matière injectée à revenir par les veines.

Mais quel que soit le procédé que l'on mette en usage, il est plusieurs parties où l'on ne réussit jamais à faire arriver le suif dans une injection générale : nous voulons parler des quatre extrémités. On est donc forcé de recourir à une opération spéciale pour remplir les vaisseaux de ces extrémités. Après les avoir séparées du tronc en les sciant au-dessus du genou ou du jarret, on les laisse séjourner pendant deux heures dans un bain d'eau tenue constamment à 60 ou 70 degrés au plus, et on les injecte alors très-facilement, soit par l'artère radiale postérieure, soit par la tibia antérieure, après avoir lié les autres artères qui présentent leur lumière ouverte sur la coupe du membre.

Si l'on voulait exécuter des injections partielles dans d'autres parties du corps, on se trouverait mieux de ne point les séparer préalablement du tronc, en se bornant à lier les vaisseaux qui pourraient établir des communications anastomotiques entre les artères à injecter et celles dont on veut éviter l'injection. Par exemple, pour les artères de la tête, il suffit de pousser le suif dans l'une des deux carotides primitives, après avoir lié l'autre au milieu du cou et les deux artères vertébrales dans l'interstice des deux-portions du muscle scalène.

On peut donner au suif plus de fluidité et une plus grande pénétration en lui associant un peu d'essence de térébenthine, ou bien plus de consistance, en le mélangeant avec une petite proportion de cire.

Voici deux mélanges que nous empruntons à l'anatomie de Cruveilhier :

1° Suif.....	9 parties.
2° Térébenthine.....	1 —
3° Noir d'ivoire délayé avec de l'essence de térébenthine.....	2 —

Pour les injections à conserver :

Cire.	1 partie.
Suif.	3 —
Vermillon, indigo, ou bleu de Prusse	quantité suffisante.
Préalablement délayé dans l'essence de térébenthine.	

Il est bien entendu que toutes ces indications ne se rapportent qu'aux injections d'amphithéâtre destinées à l'étude de l'anatomie descriptive. Pour exécuter les injections qui ont pour but de remplir le système capillaire, il faut avoir recours à d'autres substances et à d'autres procédés. Bornons-nous à dire ici que ces injections s'exécutent avec des liquides froids, tels que le vernis, l'alcool, l'essence de térébenthine, tenant en suspension des matières colorantes extrêmement fines, la gomme arabique dissoute et colorée par une matière dissoute elle-même, etc., et mieux encore les couleurs broyées à l'huile et délayées dans l'essence de térébenthine.

Dissection des artères. — Il n'y a point de règles générales à donner pour la dissection des artères.

CHAPITRE II

ARTÈRE PULMONAIRE (fig. 215, e).

Préparation. — Naturellement l'artère pulmonaire n'est point remplie par l'injection générale dont nous venons d'indiquer les procédés. On l'injectera directement en poussant du suif dans le cœur droit par la veine cave antérieure, après avoir lié la veine cave postérieure.

L'artère pulmonaire naît de l'infundibulum du ventricule droit, se dirige en haut, puis en arrière en décrivant une courbe à concavité inféro-postérieure, et arrive au-dessus de l'oreillette gauche, où elle se divise en deux artères secondaires, une pour chaque poumon. Ces artères pénètrent avec les bronches dans le tissu pulmonaire et s'y ramifient exclusivement.

L'artère pulmonaire est accolée, du côté droit, au tronc aortique, et enveloppée, en commun avec ce vaisseau, par une gaine séreuse, dépendance du feuillet viscéral du péricarde. A son origine même, cette artère est flanquée en avant et en arrière par les auricules et les vaisseaux cardiaques. Elle s'unit vers le milieu de son trajet avec l'aorte postérieure, à l'aide d'un cordon fibreux jaune élastique, trace du *canal artériel*, qui établit, chez le fœtus, une large communication entre ces deux vaisseaux (fig. 215, e).

Les parois de l'artère pulmonaire, beaucoup plus minces que celles de l'aorte, sont jaunes et élastiques comme dans les autres canaux du même ordre. Nous nous rappelons cependant les avoir vues, chez un âne, presque entièrement formées de fibres musculieuses rougeâtres analogues aux faisceaux charnus du cœur.

Répetons que l'artère pulmonaire transporte dans le poumon le sang noir qui est amené au cœur droit par les veines de la circulation générale.

CHAPITRE III

ARTÈRE AORTE OU ARBRE AORTIQUE.

Si l'on jette un coup d'œil général sur l'ensemble de l'arbre aortique, on voit cet arbre naître de la base du ventricule gauche, s'élever sous la colonne dorso-lombaire, en décrivant une courbe à concavité postérieure et inférieure, puis arriver vers l'entrée du bassin, où il se termine par quatre branches : on le voit fournir de plus, à 5 ou 6 centimètres de son origine, un tronc secondaire partagé bientôt en deux nou-

velles artères, dont une plus grosse, celle du côté droit, émet un tronc particulier, origine commune de deux longs vaisseaux destinés à la tête.

Cette disposition permet de reconnaître dans l'arbre aortique sept principales sections :

1° *Le tronc aortique ou l'aorte primitive*, source de toutes les artères du système à sang rouge, donnant naissance à l'aorte antérieure et à l'aorte postérieure. Ce tronc ne fournit de sang directement qu'au cœur lui-même.

2° *L'aorte postérieure*, continuation véritable de l'artère primitive, se distribuant à la moitié postérieure du tronc et aux membres abdominaux; vaisseau terminé par une double bifurcation.

3° *Les artères iliaques internes*, 4° *les artères iliaques externes*, branches de cette bifurcation qui s'épuisent en majeure partie dans les membres postérieurs.

5° *L'aorte antérieure*, le plus petit des deux troncs secondaires fournis par l'aorte primitive, lequel est principalement destiné à la moitié antérieure du tronc et aux membres thoraciques.

6° *Les artères axillaires ou troncs brachiaux*, provenant de la bifurcation de l'artère précédente, et se portant, par leur extrémité terminale, dans les membres de devant.

7° *Les artères carotides* ou les artères de la tête, émanées par un tronc commun, du tronc brachial droit.

ARTICLE PREMIER. — TRONC AORTIQUE OU AORTE PRIMITIVE.

Point de départ de toutes les artères à sang rouge, le tronc aortique procède du ventricule gauche, en se continuant avec la zone fibreuse festonnée qui circonscrit l'orifice artériel de ce ventricule. Puis il se dirige en haut et un peu en avant, se bifurque après un trajet de 5 à 6 centimètres, et donne ainsi naissance aux artères *aortes antérieure et postérieure*.

Son volume, inférieur à celui de ses deux branches terminales réunies, n'est pas uniforme; le tronc présente, en effet, tout à fait à son origine et en regard des valvules sigmoïdes, trois dilatations en ampoule décrites sous le nom de *sinus de l'aorte*.

Embrassée, du côté droit, dans le croissant formé par la masse auriculaire, en rapport, du côté gauche, avec l'artère pulmonaire, qui lui est accolée au moyen d'un tissu cellulo-graisseux traversé par les nerfs cardiaques, l'aorte primitive forme avec cette dernière artère un faisceau enveloppé par le feuillet viscéral du péricarde, qui se réfléchit en gaine autour de ces deux vaisseaux.

Deux artères collatérales sont fournies directement par le tronc aortique; ce sont les *artères cardiaques ou coronaires*.

Artères cardiaques ou coronaires (fig. 215, 216).

Il existe deux *artères cardiaques*, l'une droite, l'autre gauche, exclusivement destinées au tissu du cœur.

L'artère cardiaque droite (fig. 215, 1 — 216, 1) prend son origine à droite et en avant de l'aorte, au niveau du bord libre des valvules sigmoïdes, en s'échappant perpendiculairement, c'est-à-dire à angle droit, du tronc artériel primitif. Elle se dirige ensuite en avant, en passant à droite de l'artère pulmonaire, sous l'auricule antérieure, puis se contourne à droite et en arrière pour se placer dans la scissure auriculo-

ventriculaire, qu'elle parcourt jusqu'àuprès de l'origine du sillon ventriculaire droit. Alors elle se divise en deux branches : l'une verticale, descendant dans cette dernière scissure et s'anastomosant vers la pointe du cœur, qu'elle contourne en avant, avec une branche analogue de la coronaire gauche ; l'autre horizontale, plus petite que la première, continuant le trajet primitif de l'artère dans la scissure auriculo-ventriculaire, et s'abouchant également avec l'artère du côté gauche.

L'**artère cardiaque gauche** (fig. 215, 2) naît à l'opposé de la précédente et sous le même angle d'incidence, passe derrière l'artère pulmonaire, et se partage, sous l'auricule gauche ou postérieure, en deux branches semblables de tous points à celles de l'artère droite. La branche verticale descend dans le sillon ventriculaire gauche ; la branche horizontale se loge dans le sillon coronaire ; toutes deux s'anastomosent avec les branches analogues du vaisseau opposé.

Il résulte de cette disposition que le cœur est entouré par deux cercles artériels : l'un vertical ou ventriculaire, qu'on a comparé à un méridien ; l'autre horizontal ou auriculo-ventriculaire, analogue au cercle équatorial.

Dans leur trajet, qu'elles accomplissent d'une manière plus ou moins flexueuse, les artères coronaires émettent un nombre assez considérable de rameaux, qui se plongent bientôt dans le tissu musculaire du cœur. Du cercle vertical partent des rameaux ventriculaires exclusivement. Du cercle horizontal émergent des branches supérieures ou auriculaires, et des branches inférieures ou ventriculaires ; il en est une, parmi celles-ci, qui, s'échappant de l'artère droite au niveau du coude que décrit cette artère sous l'auricule, se porte dans l'épaisseur du ventricule droit, en contournant l'infundibulum pulmonaire ; ses ramifications s'anastomosent avec celles d'une branche semblable de l'artère gauche, et établissent ainsi une nouvelle communication entre les deux vaisseaux.

ART. II. — ARTÈRE AORTE POSTÉRIEURE.

Trajet. — Cette artère, véritable continuation du tronc aortique, dont elle égale presque le volume, se dirige en haut et en arrière, en décrivant une courbe à convexité antéro-supérieure, courbe connue sous le nom de *crosse de l'aorte*. Elle gagne ainsi le côté gauche de la face inférieure du rachis, qu'elle atteint vers la septième vertèbre dorsale environ, derrière l'extrémité postérieure du muscle long du cou, et se porte ensuite directement en arrière, en suivant les corps vertébraux, toujours un peu déviée à gauche, mais en se rapprochant insensiblement du plan médian, qu'elle finit par occuper au niveau des piliers du diaphragme. L'artère traverse alors l'anneau circonscrit par ces deux piliers, pénètre dans la cavité abdominale, et se prolonge jusqu'à l'entrée du bassin, sous le corps des vertèbres, en conservant sa position médiane. Arrivée au niveau de la dernière articulation intervertébrale, l'aorte postérieure se termine par la double bifurcation d'où résultent les artères *iliaques externes* et *iliaques internes*.

Rapports. — Pour faciliter l'étude des connexions, on peut diviser l'aorte postérieure en deux sections, l'une *thoracique* et l'autre *abdominale*.

a. A son origine, c'est-à-dire dans sa partie recourbée en crosse, l'*aorte thoracique* est croisée à droite par la trachée et l'œsophage ; elle répond, du côté opposé, à l'artère pulmonaire et au poumon gauche. Dans le reste de son étendue, elle est comprise entre les deux lames du médiastin postérieur et se met en rapport, par leur intermédiaire, avec les lobes pulmonaires, qui sont creusés d'une scissure pour recevoir l'artère, scissure beaucoup plus profonde sur le poumon gauche que sur le droit. Elle touche

par en haut le corps des douze dernières vertèbres dorsales, et est longée à droite par la grande veine azygos et le canal thoracique ; souvent ce dernier est reporté à gauche, dans la totalité ou une partie seulement de son étendue.

b. L'aorte abdominale, enlacée par les nerfs abdominaux du grand sympathique, répond par en haut au corps des vertèbres lombaires, au tendon d'origine des piliers du diaphragme, au réservoir de Pecquet et au ligament vertébral commun inférieur ; elle passe au-dessus du pancréas et du péritoine, qui revêt, par son feuillet sous-lombaire, les deux tiers postérieurs du vaisseau. Du côté droit, elle est accolée à la veine cave postérieure, qui la refoule peut-être légèrement à gauche du plan médian.

Branches collatérales. — Les artères émanées de l'aorte postérieure, pendant son long trajet, forment deux catégories très-naturelles : les unes sont dites *pariétales*, parce qu'elles se distribuent aux parois des grandes cavités splanchniques ; les autres sont des *branches viscérales*, destinées aux organes logés dans ces cavités.

Parmi les *branches pariétales*, on signale :

1° Les *artères intercostales*, fournies par l'aorte thoracique ;

2° Les *artères diaphragmatiques*, dont l'origine est placée sur la limite des deux portions du vaisseau ;

3° Les *artères lombaires* et l'*artère sacrée moyenne*, naissant de l'aorte abdominale.

Les *branches viscérales* sont :

1° Le *tronc broncho-œsophagien*, émis par la portion thoracique de l'aorte ;

2° Le *tronc cœliaque*, l'*artère grande mésentérique*, l'*artère petite mésentérique*, les *artères rénales*, les *artères spermiques* et les *artères petites testiculaires* ou *utérines*, qui émergent de la portion abdominale.

Préparation de l'aorte postérieure et de ses branches collatérales. — Immédiatement après avoir pratiqué l'injection d'après l'un des deux procédés indiqués à la page 551, on placera le sujet en première position, les deux membres postérieurs parfaitement étendus en arrière. Puis on ouvrira la cavité abdominale, et l'on videra la masse intestinale, en suivant les indications déjà données pour la préparation des intestins. Le suif s'est tout à fait solidifié pendant les manipulations nécessitées par cette partie de l'opération, et l'on peut alors procéder sans retard à la dissection. Mais il faut auparavant enlever à droite et à gauche les parois de la cavité thoracique, en sciant les quatorze ou quinze dernières côtes à 15 ou 20 centimètres de leur extrémité supérieure, et les séparant ensuite du sternum par un autre trait de scie, après avoir pris toutefois la précaution de détacher l'insertion périphérique du diaphragme.

Nous recommanderons de préparer d'avant en arrière les diverses branches viscérales du vaisseau ; le tronc broncho-œsophagien d'abord, puis le tronc cœliaque ; en troisième lieu, la grande mésentérique et les artères rénales, après avoir étalé la masse intestinale comme dans la figure 227 ; enfin, la petite mésentérique et les testiculaires, après avoir disposé les intestins comme dans la figure 228.

BRANCHES PARIÉTALES DE L'AORTE POSTÉRIEURE.

1° Artères intercostales (fig. 237).

Les artères intercostales, placées, comme leur nom l'indique, dans les intervalles des côtes, sont au nombre de dix-sept.

Origine, trajet et distribution. — Les treize dernières émanent seules de l'aorte thoracique. La première vient de l'artère cervicale ; les trois suivantes sont fournies par un rameau spécial de l'artère dorsale.

Les intercostales aortiques s'échappent à angle droit du plan supérieur du tronc, au niveau du milieu du corps des vertèbres dorsales, en s'écartant d'une manière régulière. Leur origine est d'autant plus rapprochée du point de départ des artères oppo-

sées qu'elles sont plus antérieures; les deux ou trois premières naissent même par paires d'un tronc commun.

Ces intercostales aortiques montent ensuite contre les corps vertébraux, en dessous de la plèvre, en croisant la direction de la chaîne nerveuse sympathique, et de plus (les artères du côté droit seulement) celle de la veine azygos et du canal thoracique, jusqu'à l'extrémité supérieure des espaces intercostaux, où ces artères se divisent en deux branches : l'une *inférieure* ou *intercostale proprement dite*, l'autre *supérieure* ou *dorso-spinale*.

Quant aux artères des quatre premiers espaces intercostaux, leurs branches inférieures et supérieures émanent isolément du tronc qui les fournit, c'est-à-dire de l'artère cervicale supérieure pour la première intercostale, et du rameau sous-costal de l'artère dorsale pour les trois suivantes.

Branche inférieure ou intercostale. — Cette branche, la plus considérable des deux, placée sous la plèvre d'abord, puis entre les deux muscles intercostaux, se loge, avec une veine et un nerf satellites, dans la scissure de la côte postérieure, et descend vers l'extrémité inférieure de l'espace intercostal où l'artère se termine de la manière suivante : les douze ou treize premières branches s'anastomosent avec les rameaux intercostaux de l'artère thoracique interne et de sa branche sternale; les dernières se prolongent dans les muscles abdominaux, où leurs divisions communiquent avec celles des artères abdominales antérieure et postérieure, ainsi qu'avec la circonflexe iliaque.

Dans leur trajet, ces branches intercostales donnent des artérioles aux plèvres, aux côtes, aux muscles de la paroi thoracique, avec des rameaux perforants qui traversent ces muscles pour se ramifier dans la peau et le pannicule charnu, rameaux perforants qui manquent, bien entendu, au niveau de la portion de paroi pectorale couverte par le membre thoracique.

Branche supérieure ou dorso-spinale. — Elle se dirige directement en haut, pour aller se distribuer aux muscles spinaux de la région dorsale et au tégument qui recouvre ces muscles, après avoir abandonné, en passant près du trou de conjugaison, un rameau qui pénètre par cet orifice dans le canal rachidien, et qui est destiné à la moelle ainsi qu'à ses enveloppes. Branche de renforcement de l'artère spinale médiane, ce rameau sera étudié plus au long quand nous nous occuperons de l'artère cérébro-spinale.

Variétés d'origine. — Avant de terminer ce qui concerne les artères intercostales, nous tenons à faire remarquer qu'il existe, pour les deux premières paires aortiques, des variétés d'origine assez fréquentes. Souvent ces deux paires artérielles procèdent d'un seul et même tronc qui donne ainsi quatre branches. Souvent encore ce tronc est à la fois commun à ces quatre intercostales et aux artères bronchiques et œsophagiennes. Ce tronc est alors considérable; il est moins volumineux quand il ne comprend point les intercostales de la deuxième paire, ce qui arrive quelquefois.

2° Artères lombaires.

Au nombre de cinq ou six, ces vaisseaux ne diffèrent point, dans leur disposition générale, des artères intercostales. Même mode d'origine, même division en deux branches, même distribution. — La *branche supérieure* ou *lombo-spinale*, beaucoup plus considérable que l'inférieure, est destinée aux muscles et aux téguments de la région lombaire; elle fournit aussi un rameau destiné à la moelle. — La *branche inférieure* passe au-dessus du grand et du petit psoas, donne à ces muscles de nombreux

ramuscles, et se prolonge jusque dans la portion charnue du transverse de l'abdomen et du petit oblique, où ses ramifications s'anastomosent avec celles de l'artère circonflexe iliaque.

La dernière et quelquefois aussi l'avant-dernière artère lombaire proviennent du tronc iliaque interne; les autres émergent directement de l'aorte abdominale.

3° Artères diaphragmatiques.

On nomme ainsi deux ou trois petits vaisseaux qui naissent de l'aorte à son passage entre les deux piliers du diaphragme, auxquels sont destinés ces vaisseaux. Il n'y a qu'une artériole insignifiante pour le pilier gauche. Le droit en reçoit deux dignes d'être signalées, dont une, plus considérable, est seule constante; cette dernière branche envoie quelquefois des rameaux sous-pleuraux au poulmon droit.

4° Artère sacrée moyenne.

Ce vaisseau manque souvent. Quand il existe, il se présente avec un volume très-variable, mais toujours fort exigü. On le voit naître de l'extrémité terminale de l'aorte, dans l'angle rentrant compris entre les deux artères iliaques internes, et se porter sur la face inférieure du sacrum, où il s'épuise par des rameaux latéraux destinés au périoste. Nous avons tenu à signaler cette artériole, parce qu'elle se présente avec un volume assez considérable chez l'homme et quelques animaux, et qu'elle semble continuer l'arbre aortique sous la portion sacrée de la colonne vertébrale.

BRANCHES VISCÉRALES DE L'AORTE POSTÉRIEURE.

1° Tronc broncho-œsophagien (fig. 198, 41).

Destinée au poulmon, à la plèvre viscérale, au médiastin et à l'œsophage, cette artère prend naissance, non pas comme on le dit généralement dans la concavité de la crosse de l'aorte, mais à l'opposé, très-près et à droite du tronc de la première paire des intercostales, souvent même en commun avec ces artères et avec la deuxième paire (1). Après s'être échappée de l'aorte, elle s'insinue entre ce tronc artériel et l'œsophage, arrive au-dessus de la bifurcation de la trachée, et se divise alors en deux branches qui constituent les *artères bronchiques*. Dans son court trajet, elle émet les *artères œsophagiennes* et un certain nombre de *rameaux innominés*.

Artères bronchiques. — La disposition de ces deux vaisseaux est extrêmement simple; ils pénètrent dans le poulmon avec les bronches, l'un à droite, l'autre à gauche, et s'y partagent en ramifications arborescentes qui suivent les tuyaux aériens jusqu'aux lobules pulmonaires.

Artères œsophagiennes. — Ces deux artères sont placées dans le médiastin postérieur, l'une au-dessus, l'autre au-dessous de l'œsophage, qu'elles longent à une petite distance, d'avant en arrière, jusqu'à l'extrémité postérieure de ce conduit. — L'*œsophagienne supérieure*, beaucoup plus volumineuse que l'inférieure, s'abouche par inosculatlon avec une branche de l'artère gastrique. Elle donne, dans son trajet, des rameaux descendants destinés à l'œsophage, et des rameaux ascendants qui se portent

(1) Voy. INTERCOSTALES.

au médiastin. — L'*œsophagienne inférieure* s'anastomose également avec une branche de l'artère gastrique, le plus souvent avec celle qui a été signalée plus haut. Elle fournit aussi des divisions ascendantes et descendantes; seulement celles-ci vont au médiastin et les premières à l'œsophage.

Rameaux innomés. — Les rameaux innomés du tronc broncho-œsophagien ne proviennent pas tous de ce tronc directement; il y en a toujours un certain nombre qui émergent des artères bronchiques ou œsophagiennes. Ces rameaux se distribuent surtout à la trachée, à la portion de l'œsophage qui est en rapport avec l'extrémité postérieure de ce tube cartilagineux, aux ganglions bronchiques, au médiastin, à la plèvre pulmonaire. Ceux qui ont cette dernière destination forment, à la surface du poumon, un réseau du plus bel aspect avec les divisions de la branche pleurale fournie par l'artère gastrique.

2° Artère ou tronc cœliaque (fig. 226).

Cette artère naît à angle droit de la face inférieure de l'aorte, immédiatement après l'entrée de ce vaisseau dans la cavité abdominale. Après un trajet de 15 à 20 millimètres tout au plus, au milieu du plexus solaire, sous la face supérieure du pancréas, ce tronc se partage en trois branches : une moyenne, l'*artère gastrique*; une droite, l'*artère hépatique*; une gauche, l'*artère splénique*.

1° *Artère gastrique* (coronaire stomachique chez l'homme, fig. 226, 3). — Elle descend sur la grosse tubérosité de l'estomac, arrive près de l'insertion de l'œsophage et se divise alors en deux branches, qui sont : l'*artère gastrique antérieure* et la *gastrique postérieure*. La première passe en arrière et à droite de l'œsophage, et gagne, en croisant la petite courbure de l'estomac, la face antérieure du viscère, où cette artère se partage en rameaux flexueux et divergents, qui rampent sous la membrane séreuse, en se portant surtout vers le cul-de-sac gauche et autour du cardia. Le second vaisseau se distribue de la même manière à la paroi postérieure de l'organe, principalement au cul-de-sac droit.

Indépendamment de ces deux artères, le tronc gastrique donne un troisième rameau constant, qui provient souvent d'une des deux branches de ce tronc, et parfois aussi de l'artère cœliaque elle-même ou de la splénique. Ce rameau s'accôle à l'œsophage en suivant le pneumogastrique droit, traverse l'ouverture du pilier droit du diaphragme pour pénétrer dans la cavité pectorale, et se divise alors en deux branches; chacune de ces deux branches s'anastomose avec une des artères œsophagiennes, et se jette ensuite sur l'extrémité postérieure d'un lobe pulmonaire, qu'elle couvre d'une magnifique arborisation réticulaire sous-pleurale. Souvent cette artère gastro-pulmonaire s'anastomose avec l'œsophagienne supérieure seule et se porte exclusivement sur le poumon droit; il existe alors pour le poumon gauche et l'œsophagienne inférieure une branche particulière émanée de la gastrique antérieure. Il n'est pas rare de rencontrer des variétés d'autre sorte, dont nous croyons pouvoir nous dispenser de parler, puisqu'on retrouve dans ces rameaux pleuraux une disposition commune à tout le système artériel : distribution presque invariable, origine fort inconstante.

2° *Artère splénique* (fig. 226, 7). — La plus grosse des trois branches du tronc cœliaque, cette artère se dirige à gauche et en bas, accolée à sa veine satellite et à la face supérieure de l'extrémité gauche du pancréas. Elle arrive ainsi dans la scissure antérieure de la rate, en contournant la grosse tubérosité de l'estomac, parcourt cette scissure dans toute sa longueur, et l'abandonne près de la pointe de l'organe pour se jeter dans le grand épiploon, en prenant le nom d'*artère gastro-épiploïque gauche*.

L'artère splénique abandonne sur son trajet des branches collatérales fort nombreuses. Ce sont :

1. Des rameaux externes ou *spléniques*, qui se plongent presque immédiatement dans le tissu de la rate (fig. 226).

2. Des rameaux internes ou *gastriques*, encore appelés *vaisseaux courts* chez l'homme, rameaux compris entre les deux lames de la portion spléno-gastrique du grand épiploon, et se portant sur la grande courbure de l'estomac, où ils se partagent presque tous en deux branches : l'une qui se ramifie sur la paroi antérieure du viscère, l'autre sur la paroi postérieure. Ces vaisseaux s'anastomosent avec ceux qui sont fournis aux membranes de l'estomac par l'artère gastrique proprement dite (fig. 226, 8).

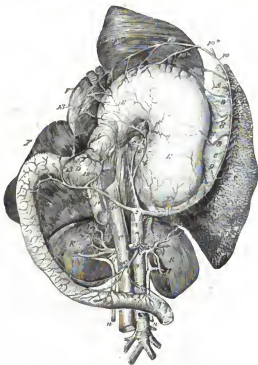

FIG. 226. — Aorte abdominale et tronc cœliaque (*).

3. Des artérioles postérieures ou *épiploïques*, de peu d'importance, destinées au grand épiploon (fig. 226, 9).

Artère gastro-épiploïque gauche (fig. 226, 10). — Quant à l'artère gastro-épiploïque gauche, elle suit la grande courbure de l'estomac, à une distance plus ou

(*) 1, aorte; 2, tronc cœliaque; 3, artère gastrique; 4, gastrique postérieure; 5, gastrique antérieure; 6, branche pleurale de l'artère gastrique; 7, artère splénique; 8, rameaux gastriques; 9, rameaux épiploïques de l'artère splénique; 10, artère gastro-épiploïque gauche; 10', l'un des rameaux gastriques de ce vaisseau; 11, artère hépatique; 12, artère jylorique; 13, artère gastro-épiploïque droite; 14, artère duodénale; 15, tronc de la grande mésentérique; 16, première branche du faisceau gauche de cette artère, communiquant avec la duodénale; 17, artère cœliacale droite. — C, œsophage; E, estomac renversé contre la foie et la face postérieure du diaphragme; D, duodénum; F, F', F'', lobes du foie; f, lobule de Spiegel; S, rate; R, R, reins avec les capsules surrénales s, s', s'', urètres; G, veine cave postérieure; P, veine porte; P, P, piliers du diaphragme.

moins rapprochée, suivant l'état de réplétion du viscère, entre les deux lames du grand épiploon, et s'abouche par inosculatation avec l'artère épiplo-gastrique droite. Les rameaux qu'elle abandonne sur son parcours sont descendants ou *épiploïques* et ascendants ou *gastriques*, ceux-ci exactement disposés comme les rameaux analogues émanés directement de l'artère splénique.

3^e Artère hépatique (fig. 226, 41). — Appliquée sur la face supérieure du pancréas et comme incrustée dans le tissu de cette glande, dont elle suit le bord antérieur, l'artère hépatique se dirige de gauche à droite, passe sous la veine cave postérieure, qu'elle croise obliquement, gagne la scissure postérieure du foie, et s'y engage avec la veine porte pour se partager en plusieurs rameaux, dont les divisions ultimes portent le sang nutritif aux lobules du foie.

Avant d'atteindre cet organe, l'artère hépatique fournit des *branches pancréatiques*, l'*artère pylorique* et la *gastro-épiploïque droite*.

Artères pancréatiques. — Irrégulières et fort nombreuses, ces branches se détachent de l'artère hépatique à son passage sur la face supérieure du pancréas, et se plongent dans le tissu de cette glande, dont le sang artériel vient principalement de cette source.

Artère pylorique. — Ce vaisseau prend naissance à la hauteur du renflement placé vers l'origine du duodénum, avant que l'artère hépatique s'engage dans la scissure postérieure du foie, et le plus souvent, comme dans la figure 226, par un tronc commun avec l'artère gastro-épiploïque droite. Il se dirige ensuite vers la petite courbure de l'estomac, et donne autour du pylore des rameaux anastomosés avec les artères gastrique postérieure et gastro-épiploïque droite (fig. 226, 12).

Artère gastro-épiploïque droite (fig. 226, 13). — Cette artère croise en arrière et en bas le renflement duodénal, pour se placer dans l'épaisseur du grand épiploon, en longeant la grande courbure de l'estomac, et s'anastomose par inosculatation avec la gastro-épiploïque gauche. Elle fournit dans son trajet des rameaux épiploïques et gastriques tout à fait analogues à ceux qui émergent de ce dernier vaisseau. Mais elle donne de plus, avant de croiser le duodénum, une branche particulière désignée, dans les traités d'anatomie vétérinaire, sous le nom d'*artère duodénale* : c'est une division assez considérable, qui suit la petite courbure du duodénum dans l'épaisseur du mésentère, et qui va s'aboucher avec la première artère du faisceau gauche de la grande mésentérique, après avoir fourni quelques artéριοles au pancréas et de nombreux ramuscules au duodénum (fig. 226, 14).

Faisons remarquer, en terminant la description de l'artère gastro-épiploïque droite, que l'estomac, grâce à l'anastomose qui unit ce vaisseau avec l'artère du côté gauche, se trouve comme suspendu dans un cercle artériel vertical, formé par la splénique et la gastro-épiploïque gauche d'une part, l'hépatique et la gastro-épiploïque droite d'autre part ; cercle de la concavité duquel s'élancent sur l'estomac un grand nombre de divisions, qui communiquent avec les ramuscules des artères propres à ce viscère.

3^e Artère grande mésentérique (fig. 227).

L'artère grande mésentérique, qui porte le sang à la masse intestinale presque tout entière, est aussi remarquable par son volume que par sa distribution compliquée. Cette complication, eu rapport avec celle de l'intestin lui-même, ne laisse pas que d'introduire quelques difficultés dans l'étude de ce vaisseau, difficultés que nous

éviterons cependant en adoptant le mode de description, aussi simple que méthodique, employé dans ses leçons par M. Lecoq.

La grande mésentérique naît à angle droit de l'aorte abdominale, au niveau des artères émolgentes, à 5 ou 6 centimètres en arrière du tronc cœliaque, dont elle se trouve séparée par le pancréas; puis elle se dirige immédiatement en bas, enlacée par les rameaux nerveux anastomotiques du plexus solaire, et se partage, après un trajet de 3 à 4 centimètres (1), en trois faisceaux de branches distingués en *gauche*, *droit* et *antérieur* : le *faisceau gauche* est destiné à la masse de l'intestin grêle; le *droit* se distribue à la portion terminale de cet intestin, au cæcum, et à la première partie de l'anse formée par le côlon replié; l'*antérieur* se porte sur la deuxième partie de cette anse et sur l'origine du côlon flottant. L'ordre dans lequel ces trois faisceaux viennent d'être indiqués sera également celui de leur description; il a, comme on le voit, l'avantage de rappeler la succession régulière des diverses parties de l'intestin, et partant le cours des aliments dans cette portion importante du canal digestif.

A. ARTÈRES DU FAISCEAU GAUCHE (fig. 227, 2). — Ces artères, au nombre de quinze à vingt, sont désignées sous le nom d'*artères de l'intestin grêle*, en raison de leur destination. Toutes s'échappent à la fois de la grande mésentérique, soit isolément, soit plusieurs en commun, et se placent entre les deux lames du mésentère pour se porter sur l'intestin. Avant d'atteindre la petite courbure de ce viscère, chacune d'elles se partage en deux branches, qui vont à la rencontre des branches correspondantes des artères voisines, pour s'anastomoser avec elles par inosculation et à plein canal : disposition d'où résulte une suite d'arcades artérielles à convexité inférieure, arcades non interrompues qui règnent sur toute la longueur de l'intestin, à proximité et en regard de sa courbure concave. De la convexité de ces arcades émanent une multitude de rameaux qui arrivent sur l'intestin par la courbure précitée, et dont les divisions se portent sur l'une et l'autre face du viscère, pour se rejoindre et s'anastomoser du côté de la grande courbure. Ces divisions, placées sous le péritoine ou dans l'épaisseur de la membrane charnue, envoient la plus grande partie de leurs ramuscules au tissu de la tunique muqueuse, qui se distingue ainsi par une grande vascularité, vascularité commune, du reste, à tous les organes creux de la cavité abdominale.

Telle est la disposition générale des artères de l'intestin grêle. Il reste à indiquer quelques-uns de leurs caractères spéciaux. Voici ce qu'on remarque à cet égard : 1° Les artères de l'intestin grêle sont d'autant plus longues qu'elles sont plus postérieures, c'est-à-dire qu'elles suivent le développement du mésentère dans lequel elles se trouvent soutenues; 2° les artères antérieures forment généralement deux séries d'arcades superposées avant d'envoyer leurs divisions sur l'intestin; 3° la première gagne le duodénum et s'anastomose avec l'artère duodénale, rameau émis par le tronc cœliaque; 4° la dernière communique avec l'artère iléo-cæcale, l'une des branches du faisceau droit.

B. ARTÈRES DU FAISCEAU DROIT. — Le faisceau droit de la grande mésentérique constitue d'abord un tronc unique, long de quelques centimètres, qui se divise bientôt en quatre branches, savoir : l'*artère iléo-cæcale*, les *deux artères cæcales*, et la *colique droite* ou *directe*.

Artère iléo-cæcale (fig. 227, 3). — Ce vaisseau naît souvent de la cæcale interne.

(1) Ce tronc de la grande mésentérique est ordinairement, chez les vieux chevaux abattus dans les amphithéâtres d'anatomie, le siège d'un anévrysme plus ou moins volumineux, qui est reporté quelquefois sur le tube artériel placé à l'origine des branches du faisceau droit, et qu'il n'est pas rare de rencontrer sur l'une et l'autre section de l'artère grande mésentérique.

Il se place entre les deux lames du mésentère, suit d'une manière rétrograde, et à une

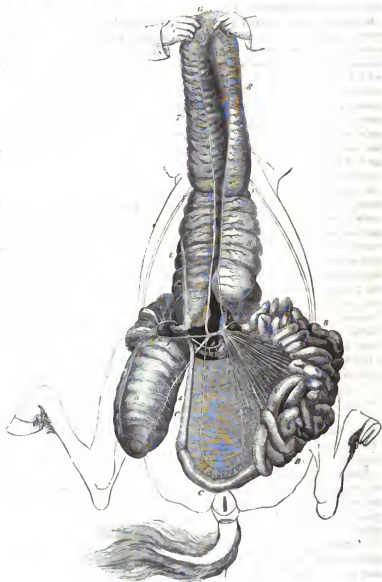

FIG. 227. — Distribution de l'artère grande mésentérique (*).

petite distance, la portion iléo-cæcale de l'intestin grêle, et s'anastomose à plein canal

(*) 1, aorte abdominale; 2, 2, 2, artères du tronc cœliaque, destinées à l'intestin grêle; 3, artère iléo-cœcale; 4, artère cœcale supérieure; 5, artère cœcale inférieure; 6, artère de l'arc du cæcum; 7, artère colique droite; 8, artère colique gauche; 9, première artère du colon flottant.

avec la dernière artère du faisceau gauche, après avoir émis une série de rameaux qui vont se distribuer aux membranes intestinales.

Artères cœcales. — Distinguées en *interne* ou *supérieure*, et en *externe* ou *inférieure*, ces deux artères se portent l'une et l'autre par en bas et un peu à droite, vers la concavité de la crosse du cæcum, en embrassant entre elles l'extrémité terminale de l'intestin grêle, pour s'accoler ensuite à la partie moyenne du sac cœcal, dont elles suivent la direction.

L'*artère cœcale supérieure* ou *interne* se loge dans l'une des scissures formées par les bandes longitudinales du cæcum, dans la plus antérieure, et s'étend sous la tunique séreuse jusqu'auprès de la pointe du viscère, où elle se termine en s'anastomosant avec la cœcale externe. Les rameaux fournis par cette artère sur son trajet s'échappent dans une direction perpendiculaire au vaisseau, et distribuent leurs ramuscules aux parois du cæcum (fig. 227, 4).

L'*artère cœcale inférieure* ou *externe* passe entre le cæcum et l'origine du côlon, pour descendre ensuite le long du premier réservoir en se plaçant dans l'une des scissures extérieures, scissure située en arrière et en dehors. Arrivée près de la pointe de l'organe, cette artère le contourne en arrière, pour aller s'anastomoser avec le vaisseau précédemment décrit (fig. 227, 5). Elle émet sur son trajet une série de rameaux transversaux semblables à ceux de cette dernière artère. Mais elle fournit de plus une branche remarquable qu'on pourrait appeler l'*artère de l'arc du cæcum* : cette branche se détache en effet du vaisseau principal près de l'origine du côlon et remonte sur la crosse cœcale, dont elle suit la concavité en dehors, pour se porter ensuite en avant et en bas sur la portion initiale du côlon replié, où elle se perd après avoir parcouru un certain trajet ; les nombreux rameaux collatéraux qui s'échappent de cette artère sont destinés aux parois de cette dernière portion intestinale et de l'arc du cæcum (fig. 227, 6).

Artère colique droite ou directe (fig. 227, 7). — Cette artère est la plus grosse des branches du faisceau droit de la grande mésentérique. Destinée à la portion droite de l'anse formée par le côlon replié, elle s'accole immédiatement à ce viscère, en se plaçant sous la membrane péritonéale, et le suit depuis son origine jusqu'à la courbure pelvienne, où l'artère s'anastomose en arcade et à plein canal avec la colique gauche ou rétrograde.

C. ARTÈRES DU FAISCEAU ANTÉRIEUR. — On en compte deux seulement, l'*artère colique gauche* ou *rétrograde*, et la *première artère du côlon flottant*, réunies à leur origine sur un tronc excessivement court.

Artère colique gauche ou rétrograde (fig. 227, 8). — Elle se porte sur la portion gauche de l'anse colique, qu'elle parcourt, au-dessous du péritoine, depuis l'extrémité terminale du viscère jusqu'à la courbure pelvienne, où elle rencontre l'artère droite, en suivant ainsi un trajet inverse à celui des aliments, d'où son nom d'*artère colique rétrograde*.

Considérées dans leur ensemble, les deux artères coliques représentent une anse exactement semblable à celle du côlon replié lui-même. Elles marchent donc parallèlement l'une à l'autre, et finissent, après s'être légèrement écartées, par se réunir en formant une courbe parabolique. Cette anse artérielle occupe une position profonde sur l'anse intestinale, c'est-à-dire qu'on la trouve sur la face inférieure de la première et de la quatrième portion du gros côlon, dans la concavité du pli d'où résultent les courbures sus-sternale et diaphragmatique, et sur le plan supérieur des deuxième et troisième parties du viscère.

Une quantité considérable de rameaux collatéraux s'échappent perpendiculairement

de cette anse artérielle, et se portent dans les membranes de l'intestin ; il y en a quelques-uns qui établissent une communication transversale entre les deux vaisseaux.

Première artère du côlon flottant (fig. 227, 9 et 228, 4). — Cette branche, dont le calibre est souvent considérable, s'infléchit à gauche, en bas et en arrière, pour se placer dans l'épaisseur du mésentère colique, très-près de la petite courbure du côlon flottant. Elle rencontre bientôt une branche de l'artère petite mésentérique, et s'anastomose avec cette branche à plein canal et par inosculatation.

D. BRANCHES INNOMINÉES DE LA GRANDE MÉSENTÉRIQUE. — Ce sont des artérioles destinées aux ganglions lymphatiques, aux capsules surrénales, au mésentère, au pancréas, artérioles dont nous nous contenterons de signaler l'existence. Parmi celles qui vont au pancréas, il en est une cependant qui présente un volume assez considérable.

E. DES ANASTOMOSES DE LA GRANDE MÉSENTÉRIQUE. — La multiplicité et le calibre de ces anastomoses assurent de la manière la plus heureuse la circulation du sang dans la masse intestinale, masse exposée justement par sa grande mobilité, à des déplacements capables d'amener des compressions plus ou moins étendues. Non-seulement ces anastomoses relient entre elles les diverses branches destinées à une même portion viscérale, soit à l'intestin grêle, soit au cæcum, soit au côlon replié ; mais elles établissent encore, entre la grande mésentérique et les troncs artériels voisins, des voies de communication qui entretiendraient, au besoin, la circulation dans le cas d'obstruction complète des deux artères intestinales ; le sang du tronc cœliaque passerait, en effet, de l'artère duodénale dans les branches du faisceau de la grande mésentérique, puis, par l'artère iléo-cæcale, dans les branches du faisceau droit, et de là dans l'artère colique gauche, qui le transmettrait enfin à la première artère du côlon flottant ainsi qu'aux arcades de la petite mésentérique. La communication qui existe entre le tronc broncho-œsophagien et le tronc cœliaque, par les artères œsophagiennes et gastrique, permettrait même de comprendre une circulation collatérale capable de suppléer l'aorte postérieure, en supposant ce vaisseau lié en arrière du point d'émergence du tronc qui distribue le sang aux bronches et à l'œsophage.

4^e Artère petite mésentérique (fig. 228).

Cette artère, qui porte le fluide sanguin au côlon flottant et au rectum, naît de la face inférieure de l'aorte abdominale, à angle droit, 12 ou 15 centimètres en arrière de la grande mésentérique. Elle descend entre les deux lames du mésentère colique, et s'infléchit bientôt en arrière, en décrivant une courbe à concavité supérieure, pour se placer au-dessus du rectum, dans les parois duquel se plongent ses divisions terminales, quand l'artère est arrivée près de l'anus.

La petite mésentérique laisse échapper sur son trajet treize à quatorze branches assez régulièrement espacées, qui ont d'autant plus de longueur et de volume qu'elles sont plus antérieures. Ces branches prennent leur origine sur la convexité de l'artère, c'est-à-dire en bas, soit isolément, soit plusieurs ensemble (cette dernière disposition se rencontre fréquemment pour les quatre ou cinq premières). Elles descendent ensuite dans l'épaisseur du mésentère, et arrivent près de la courbure supérieure de l'intestin, où elles se comportent de la manière suivante. Les sept ou huit premières se bifurquent, et forment des arcades exactement semblables à celles des artères de l'intestin grêle, mais qui en diffèrent cependant en ce qu'elles sont tout à fait rapprochées de la petite courbure du côlon ; les dernières, destinées à la partie terminale de ce vis-

cère et au rectum, se ramifient dans les membranes intestinales sans former préalablement d'arcades.

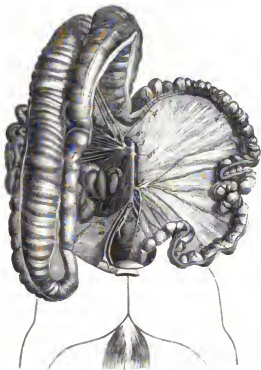

Fig. 228. — Distribution de la petite artère mésentérique (le colon flottant est étalé avec son mésentère, et l'intestin grêle refoulé à droite sous le colon replié) (*).

Le rameau antérieur de la première branche s'anastomose à plein canal avec l'artère fournie au colon flottant par la grande mésentérique, et de cette anastomose résulte la première arcade colique.

5^e Artères rénales ou émulgentes (fig. 226, 17, et 230, 2).

Au nombre de deux, une pour chaque rein, ces artères se détachent latéralement et à angle droit de l'aorte abdominale, au niveau, à peu près, de la grande mésentérique, pour se porter en dehors, vers le bord interne du rein, où on les voit se diviser en plusieurs branches, qui pénètrent dans l'organe, soit par l'échancrure du bord interne, soit par la face inférieure. Arrivées dans l'épaisseur du rein, ces branches se subdivisent et forment comme un lacs de gros vaisseaux placé sur la limite des substances corticale et médullaire, lacs d'où s'échappent une multitude de ramuscules

(*) 1, tronc de l'artère petite mésentérique; 2, artère grande mésentérique; 3, son faisceau antérieur; 4, première artère du colon flottant, faisant partie du re-faisceau; 5, A, cul-de-sac rétrograde; 6, faisceau droit de la grande mésentérique; 7, les branches du faisceau gauche; 8, A, vésicle; 9, extrémité terminale de l'aorte; 10, A, iliaque externe; 11, A, iliaque interne; 12, A, iliaque interne.

qui se jettent presque exclusivement dans la couche cendrée (voy. la description des *Reins*).

L'artère rénale droite, plus longue que la gauche, passe, pour atteindre l'organe auquel elle est destinée, entre le petit psoas et la veine cave postérieure. Toutes deux sont en rapport avec l'extrémité postérieure des capsules surrénales.

Remarquables par leur volume relativement énorme quand on le compare à celui des glandes qui les reçoivent, ces artères ne donnent, avant de se plonger dans le tissu propre de ces glandes, que des ramuscules sans importance, dont les principaux vont aux capsules surrénales (fig. 230). D'autres artérioles, parties de la grande mésentérique ou de l'aorte elle-même, pénètrent encore dans ces petits corps. Il n'est pas rare de voir les reins recevoir des vaisseaux des artères qui passent dans leur voisinage. Ainsi, nous avons rencontré une artère qui se plongeait dans le rein par la face inférieure et provenait de l'artère iliaque externe; nous avons encore vu une artère gagner le rein par son bord antérieur, après s'être détachée de l'aorte au niveau de la grande mésentérique.

6° Artères spermaticques.

Ces artères diffèrent dans le mâle et dans la femelle : chez le mâle, on les nomme encore *grandes testiculaires*; chez la femelle, elles sont exclusivement désignées sous le nom d'*artères utéro-ovariennes*.

Artère grande testiculaire (fig. 230, 3). — Elle prend naissance après de la petite mésentérique, soit en avant, soit en arrière, soit à côté, rarement au même niveau que l'artère du côté opposé; puis elle se dirige en arrière et en bas, soutenue avec sa veine satellite dans un repli particulier du péritoine, et arrive ainsi à l'entrée de la gaine vaginale, dans laquelle on la voit s'engager avec les autres parties constituant le cordon spermatique, pour descendre sur le testicule, en formant de remarquables flexuosités réunies en un paquet allongé. Arrivée en dedans de la tête de l'épididyme, cette artère s'insinue sous la tunique albuginée, s'incruste pour ainsi dire dans son épaisseur, et contourne successivement le bord supérieur, l'extrémité postérieure, le bord inférieur et l'extrémité antérieure du testicule. Elle décrit dans ce trajet des sinuosités, et laisse échapper à angle droit un grand nombre de rameaux également flexueux, qui rampent sur les faces de l'organe, en envoyant des ramuscules nombreux dans son épaisseur.

L'épididyme reçoit également le sang par cette artère grande testiculaire.

Artère utéro-ovarienne. — L'origine de ce vaisseau est conforme à celle de la grande testiculaire. Il se place entre les deux lames du ligament large, et se partage bientôt en deux branches, l'une *ovarienne*, l'autre *utérine* : la branche ovarienne décrit de nombreuses flexuosités comme l'artère correspondante du mâle, et se comporte sur l'ovaire de la même manière que cette dernière artère sur le testicule; la branche *utérine* se rend sur la corne de la matrice, où ses divisions s'anastomosent avec l'artère utérine proprement dite.

7° Artères petites testiculaires (mâle), artères utérines (femelle).

Artère petite testiculaire. — Pair comme la grande testiculaire, ce vaisseau, d'un volume très-exigu, prend naissance, soit sur l'aorte entre les artères iliaques interne et externe, soit sur celle-ci très-près de son point de départ. Ce dernier cas

étant le plus commun, on décrit ordinairement la petite testiculaire comme une branche collatérale du tronc crural. Nous l'avons regardée comme une des artères émanées directement de l'aorte postérieure, pour rapprocher sa description de celle de l'artère grande testiculaire et de l'utéro-ovarienne.

Quel que soit, du reste, son mode d'origine, la petite testiculaire gagne l'entrée de la gaine vaginale, et s'y engage avec les vaisseaux spermatiques pour se distribuer aux diverses parties constitutives du cordon. Avant de pénétrer dans l'épaisseur de ce cordon, elle abandonne plusieurs ramuscules destinés au péritoine, aux ganglions iliaques, à l'uretère, au canal déférent.

Artère utérine. — Même point d'origine que la petite testiculaire, son analogue, dont elle diffère cependant par son volume beaucoup plus considérable. Elle se place entre les deux lames du ligament sous-lombaire, et se divise en deux branches en arrivant sur la petite courbure de la corne utérine : l'une antérieure, anastomosée par ses divisions avec l'artère utéro-ovarienne; l'autre postérieure, qui se porte sur le corps de la matrice, où elle communique avec l'artère vaginale.

CARACTÈRES DIFFÉRENTIELS DE L'AORTE POSTÉRIEURE ET DE SES BRANCHES COLLATÉRALES
CHEZ LES ANIMAUX DOMESTIQUES AUTRES QUE LES SOLIPÈDES. 4

1° Aorte postérieure des ruminants.

L'artère accomplit son trajet en suivant la même marche que chez les animaux solipèdes, et se termine également par quatre branches, vers l'entrée de la cavité pelvienne.

BRANCHES PARIÉTALES. — Les artères *intercostales* ne diffèrent que par le nombre de celles du cheval, car on n'en rencontre que douze en tout, dont huit ou neuf seulement fournies par l'aorte postérieure.

Quant aux *branches lombaires et diaphragmatiques*, leur disposition est absolument identique avec celle des artères analogues des Solipèdes.

Mais l'artère *sacrée moyenne* se présente avec un volume plus considérable, surtout chez le Mouton et la Chèvre. Nous nous en occuperons plus loin (voy. *Artère iliaque des ruminants*).

BRANCHES VISCÉRALES. — *Tronc broncho-œsophagien.* — Rien de particulier.

Tronc cœliaque (fig. 229, 1). — Cette artère descend sur le rumen, un peu en arrière de l'insertion de l'œsophage, se dirige à droite et se divise près du feuillet en deux branches terminales, qui sont les artères *supérieure et inférieure du feuillet et de la caillette*.

Les branches collatérales qui s'échappent de ce tronc sont :

1° Plusieurs artères *diaphragmatiques*.

2° L'artère *splénique*, destinée presque exclusivement à la rate (fig. 229, 8).

3° L'artère *supérieure du rumen*, naissant toujours d'un tronc fort court qui lui est commun avec la précédente, et se portant en arrière sur la face supérieure du rumen, pour descendre ensuite entre les deux vessies coniques et s'anastomoser avec l'artère de la face inférieure du viscère (fig. 229, 2).

4° L'artère *inférieure du rumen*, qui s'insinue entre les deux culs-de-sac antérieurs, rampe ensuite sur la face inférieure de l'organe, en se portant vers l'échancre qui sépare les deux vessies coniques, à la rencontre du vaisseau supérieur (fig. 229, 3).

5° L'artère du réseau, ayant ordinairement une origine commune avec l'artère inférieure du rumen, et se portant en avant sur la gauche de l'œsophage, pour se diviser près de l'insertion de ce conduit, en deux branches : l'une *supérieure*, se dirigeant à droite sur la petite courbure du viscère (fig. 229, 5); l'autre *inférieure*, occupant la scissure qui sépare la grande courbure du réseau du sac droit de la panse, et donnant à ce dernier organe un grand nombre de rameaux (fig. 168, 4).

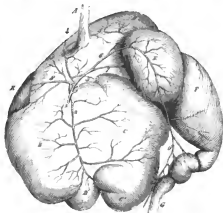

FIG. 229. — Artères des estomacs des ruminants (*).

6° L'artère *hépatique*, qui non-seulement se distribue au foie, mais fournit encore une branche pour la vésicule biliaire, et une artère duodénale divisée en deux rameaux : l'un postérieur, formant avec la première artère de l'intestin grêle une anastomose en arcade; l'autre antérieur, communiquant avec l'artère supérieure du feuillet et de la caillette. Cette artère hépatique présente toujours son point d'origine entre le tronc commun à l'artère splénique et au rameau supérieur du rumen, et celui qui donne naissance au rameau supérieur du même viscère et à l'artère du réseau.

Quant aux branches terminales du tronc cœliaque, voici comment elles se comportent :

1° L'artère *supérieure du feuillet et de la caillette* passe successivement sur la grande courbure du premier de ces réservoirs et sur la courbure concave du second, puis dépasse le pylore pour se joindre par inosculacion avec la branche duodénale de l'artère hépatique (fig. 229, 6).

2° L'artère *inférieure du feuillet et de la caillette* franchit au contraire la petite courbure du feuillet d'abord, ensuite la grande courbure de la caillette, et se perd dans l'épiploon, auquel on la voit, du reste, fournir sur son trajet un grand nombre de rameaux (fig. 229, 7).

Chez les petits ruminants, la distribution des artères du tronc cœliaque présente quelques modifications. Nous citerons la principale, qui porte sur le mode d'origine des deux rameaux destinés au réseau : ces rameaux forment deux vaisseaux particuliers

(*) 1, tronc cœliaque; 2, artère supérieure du rumen; 3, artère inférieure du rumen; 4, artère inférieure du réseau; 5, artère supérieure du réseau; 6, artère supérieure du feuillet et de la caillette; 7, artère inférieure du feuillet et de la caillette; 8, artère splénique. — A, œsophage; B, sac gauche du rumen; B', vessie conique gauche; C, sac droit du rumen; C', vessie conique droite; D, réseau; E, feuillet; F, caillette; G, duodénum; H, rate.

qui naissent isolément du tronc cœliaque, l'artère inférieure au même point que l'artère supérieure du rumen, la supérieure vers la bifurcation terminale du tronc.

Artère grande mésentérique. — Son origine est tout à fait rapprochée de celle du tronc cœliaque. Après un trajet descendant de 15 à 20 centimètres, cette artère se partage en deux branches, l'une antérieure, l'autre postérieure. La première, destinée à l'intestin grêle, rampe au-dessus de cet intestin, entre les deux feuillets du mésentère, et se porte en arrière en décrivant une courbe qui laisse échapper de sa convexité, c'est-à-dire par en bas, un grand nombre de rameaux, analogues dans leur mode de terminaison aux artères de l'intestin grêle du cheval. Quant à la branche postérieure, celle du gros intestin, on la voit se diviser elle-même en deux rameaux principaux : un qui se rend au côlon et dont les divisions croisent du côté droit, d'avant en arrière et de haut en bas, les circonvolutions décrites par ce viscère; un autre, qui gagne la courbure concave du cæcum, et s'anastomose en arcade avec l'extrémité terminale de la branche-mère des artères destinées à l'intestin grêle.

Artère petite mésentérique. — Très-courte et très-peu volumineuse.

Artères rénales, spermatiques, petites testiculaires. — Ne diffèrent point, dans leurs dispositions essentielles, des vaisseaux analogues des animaux solipèdes.

2° Aorte postérieure du porc.

A l'exception des vaisseaux mésentériques, dont la distribution rappelle, en principe, celle qui vient d'être indiquée pour les animaux ruminants, à l'exception encore de l'artère sacrée moyenne, sur le compte de laquelle nous reviendrons en décrivant les artères iliaques internes, toutes les branches émises par l'aorte postérieure se comportent à peu près comme dans le cheval.

3° Aorte postérieure des carnassiers.

Chez ces animaux, ainsi que dans le porc, la dénomination d'aorte postérieure n'a plus de raison d'être, attendu que les artères de la tête et des membres thoraciques naissent directement de la crosse aortique.

On distinguera les branches de l'aorte en pariétales et en viscérales.

A. BRANCHES PARIÉTALES. — A partir du quatrième espace, les artères *intercostales* sont fournies par l'aorte; la première est volumineuse, et abandonne des filets considérables aux muscles du garrot. Les deux premières artères *lombaires* naissent sur la partie thoracique de l'aorte, en raison de l'insertion très-reculée du diaphragme; la troisième se détache entre les deux piliers de cette cloison musculieuse. Dans la cavité abdominale, très-près de la grande mésentérique, l'aorte donne naissance à une branche qui ne tarde pas à se diviser en deux rameaux : l'un *diaphragmatique*, descend sur la face postérieure de cet organe; l'autre gagne la région sous-lombaire, rampe sur le psoas, et traverse la paroi abdominale au voisinage des apophyses transverses des vertèbres lombaires. Plus loin, on parlera de l'artère *sacrée moyenne*.

B. BRANCHES VISCÉRALES. — Je n'ai pas trouvé sur le *Chien* d'artères *bronchiques* spéciales. Mais il existe quatre ou cinq artères *œsophagiennes* qui partent de divers points de la longueur de l'aorte thoracique; elles descendent dans le médiastin, à droite et à gauche de l'œsophage, et se distribuent à ce conduit. Les premières fournissent des rameaux qui pénètrent dans le poumon en accompagnant les bronches.

Le *tronc cœliaque* se divise encore en trois branches qui présentent la disposition suivante. L'*artère gastrique* ou *coronaire stomacique* ne se partage pas en deux branches (gastrique antérieure et gastrique postérieure), comme dans les Solipèdes. Le vaisseau fournit, près de son origine, un rameau pancréatique, puis s'épuise en un grand nombre de filets qui se jettent sur la face postérieure, sur la grosse tubérosité de l'estomac, ou encore sur la face antérieure, après avoir croisé la petite courbure.

L'*artère splénique* atteint la rate par la partie moyenne de son bord supérieur. Elle donne, sur son trajet : 1° un rameau splénique qui se jette dans l'extrémité supérieure de l'organe; 2° la gastro-épiplœique gauche. L'*artère hépatique* fournit le vaisseau hépatique principal au niveau de la scissure postérieure du foie, puis se continue par la gastro-épiplœique droite. Sur le duodénum, cette dernière artère donne naissance à la pylorique et au rameau pancréatico-duodénal. Celui-ci est volumineux, logé dans l'épaisseur du pancréas, et s'anastomose par ses derniers ramuscules avec la grande mésentérique.

La *grande mésentérique* prend naissance au voisinage du tronc cœliaque. Elle décrit une courbe à convexité tournée en arrière, et s'anastomose par son extrémité avec le rameau pancréatico-duodénal de l'hépatique. De sa convexité se détachent plusieurs filets (filets de l'intestin grêle) qui vont former des arcades près de la petite courbure de ce viscère. En arrière, et à une petite distance de son origine, elle donne un rameau au cæcum et des branches au côlon; celles-ci sont parfois très-développées.

La *petite mésentérique* commence près de la terminaison de l'aorte, et se divise en deux branches : l'une qui se dirige en avant et l'autre en arrière; elle forme les vaisseaux hémorroïdaux. (Voy. fig. 180.)

Rien de particulier à dire sur les artères rénales et spermatiques.

COMPARAISON DE L'AORTE DE L'HOMME AVEC CELLE DES ANIMAUX.

L'aorte de l'homme présente la disposition générale indiquée pour les carnassiers, c'est-à-dire que le tronc artériel aortique s'infléchit en crosse pour se placer ensuite le long du corps des vertèbres dorsales et des premières lombaires où il se termine par les vaisseaux iliaques.

L'aorte fournit les *artères coronaires*, les artères de la tête et des membres thoraciques qui seront examinées plus loin, puis des branches pariétales et viscérales à la poitrine et à l'abdomen. Ce sont d'abord les *intercostales*, à partir du troisième espace; les *artères diaphragmatiques*, distinguées en supérieures et inférieures, selon qu'elles occupent l'une ou l'autre des faces du diaphragme; enfin, les *artères lombaires*.

Parmi les branches viscérales, on distingue : 1° les *artères bronchiques*, au nombre de deux; la bronchique gauche provient de la concavité de la crosse de l'aorte, et pénètre dans le poumon en accompagnant la bronche gauche; la bronchique droite naît isolément ou en commun avec la précédente, et se jette sur la bronche droite; 2° les *artères œsophagiennes* disposées à peu près comme chez le Chien; 3° le *tronc cœliaque*, dont la distribution est presque entièrement identique avec celle que l'on a décrite plus haut dans les carnassiers; 4° la *mésentérique supérieure* ou grande mésentérique; disposée en arcade comme chez le Chien (voy. fig. 181). Ses dernières branches se portent sur le cæcum, sur la portion ascendante et l'origine de la portion transverse du côlon; 5° la *mésentérique inférieure* ou petite mésentérique, qui naît à 4 ou 5 centimètres de la bifurcation de l'aorte; cette artère descend dans le méso-côlon, et se termine sur les côtés du rectum par les vaisseaux hémorroïdaux; à gauche,

elle émet des rameaux pour le gros intestin; les premiers montent le long du côlon descendant et vont s'anastomoser sur le côlon transverse avec la branche colique droite de la mésentérique supérieure; 6° les *artères rénales* et *capsulaires*, qui n'offrent pas de différences importantes; 7° enfin, les *artères spermatiques*, qui se font remarquer par la longueur de leur trajet; elles commencent, en effet, sur l'aorte, à une petite distance au-dessous des vaisseaux rénaux.

ART. III. — ARTÈRES ILIAQUES INTERNES OU TRONCS PELVIENS (fig. 233, 2).

Les deux artères iliaques internes représentent les branches moyennes ou internes de la quadrifurcation formée par l'aorte postérieure à son extrémité terminale.

Étendues depuis le corps de la dernière vertèbre lombaire jusqu'auprès de l'insertion terminale du petit psoas, dans une direction oblique de haut en bas, de dedans en dehors et d'avant en arrière, ces artères répondent : en avant, aux troncs veineux pelvi-cruraux, qui les séparent des iliaques externes; en dedans, au péritoine; en haut et en dehors, à l'articulation sacro-iliaque et à l'ilium.

Sur son trajet, l'artère iliaque interne donne les branches suivantes : l'*artère ombilicale*, la *honteuse interne*, l'*iliaco-musculaire*, la *fessière* et la *sous-sacrée*. Elle se divise, à son extrémité terminale, en deux branches qui se mettent à cheval sur le bord supérieur du tendon du muscle petit psoas, en se plaçant l'une en dedans l'autre en dehors de ce tendon : la première est l'*artère obturatrice*, la seconde l'*artère iliaco-fémorale*. Nous étudierons toutes ces branches dans l'ordre de leur indication.

Préparation de l'artère iliaque interne. — Placer le sujet en première position; abattre l'un des membres postérieurs; laisser le rectum et la vessie dans le bassin; gonfler légèrement celle dernière par insufflation. Disséquer du côté du membre abattu les origines et les rameaux viscéraux des branches fournies par le tronc. Suivre du côté opposé les rameaux envoyés par ces branches dans les masses musculaires. Afin de pouvoir préparer convenablement les artères coccygiennes, il faudra, après avoir enlevé le grand ligament ischiatique et disséqué l'artère honteuse interne avec le tronc sous-sacré, soulever le rectum et la vessie au moyen d'épingles à chaussette.

1° Artère ombilicale (fig. 230, 5, et 233, 3).

Cette artère forme, pendant la vie intra-utérine, un vaisseau considérable qui porte le sang du petit sujet au placenta, et qui sera décrit avec détail dans l'anatomie du fœtus.

Chez l'adulte, ce vaisseau est presque entièrement oblitéré; il ne constitue plus qu'une sorte de cordon fibreux, étendu de l'artère iliaque interne au fond de la vessie, et placé au bord libre du repli séreux latéral qui se détache du cul-de-sac antérieur de cet organe. Ce cordon donne sur son trajet une ou plusieurs *branches vésicales*, au delà desquelles la lumière du vaisseau a tout à fait disparu; branches vésicales qui peuvent venir de l'artère honteuse interne; et dans ce dernier cas, rare à la vérité, l'oblitération de l'artère ombilicale est complète.

2° Artère honteuse interne ou bulbeuse (fig. 230, 7; 231, 16; 233, 4).

Ce vaisseau diffère dans sa distribution chez le mâle et chez la femelle.

Artère honteuse interne chez le mâle. — Elle procède de l'iliaque interne, près de l'origine de cette artère, par un tronc commun au vaisseau que nous décrivons et à

l'artère ombilicale; puis elle se dirige en arrière, en suivant le bord supérieur du muscle obturateur interne, placée, soit en dehors, soit dans l'épaisseur du grand ligament ischia-

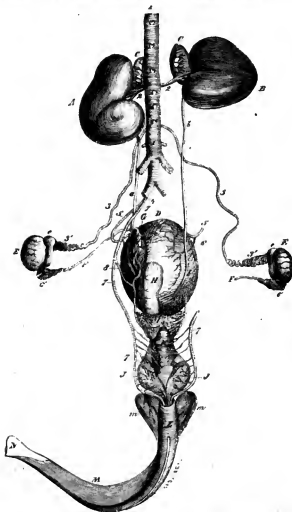

FIG. 230. — Vue générale et supérieure de l'appareil génito-urinaire du mâle avec les vaisseaux artériels (*).

tique. Arrivée au niveau du col de la vessie, elle rentre dans la cavité pelvienne, s'ac-

(*) A, rein gauche; B, rein droit; a, b, urètres; C, C', capsules surrénales; D, vessie urinaire; E, E', testicules; a', tête de l'épididyme; b', queue de l'épididyme; F, canal déférent; G, renflement pelvien du canal déférent; H, vésicule seminale gauche (la droite a été enlevée avec le canal déférent de la même côté, pour montrer l'insertion de l'artère dans la vessie); I, prostate; J, glandes de Cowper; K, portion membraneuse ou intra-pelvienne du canal de l'urètre; L, portion bulbosacré du même; M, corps caverneux du pénis; a, a', ses racines; N, tête du pénis. — 1, aorte abdominale; 2, 2', artères rénales donnant la principale artère capsulaire; 3, artère grande testiculaire ou spermatique; 4, origine commune des artères honteuses interne et ombilicale; 5, artère ombilicale; 6, branche vésicale de cette artère; 7, artère honteuse interne; 8, sa branche vésico-prostatique.

cole à la prostate, aux glandes de Cowper, et s'infléchit enfin par en bas, en contournant l'arcade ischiale, pour se jeter dans le bulbe de l'urèthre.

Sur son parcours, l'artère honteuse interne fournit :

1° Des ramuscules insignifiants aux muscles qui sont en rapport avec le ligament ischiatique.

2° L'*artère vésico-prostatique* (fig. 230, 8; 231, 17), branche constante dans sa distribution, mais variable dans son origine; cette branche, destinée à la prostate, à la vésicule séminale, au renflement pelvien du canal déférent, à ce canal lui-même et à la vessie, naît ordinairement près de la prostate, et se porte d'arrière en avant, en décrivant des flexuosités, sur le côté de la vésicule séminale et du canal déférent.

3° De minces rameaux pour la portion intra-pelvienne du canal de l'urèthre, les glandes de Cowper, l'anus et le muscle ischio-caverneux.

Quant à l'extrémité terminale du vaisseau, elle s'insinue sous le muscle accélérateur, et se partage immédiatement en une multitude de ramuscules qui se plongent au milieu du tissu érectile du bulbe uréthral, où ils se comportent comme dans tous les tissus de cette nature.

Variétés. — Il n'est pas rare de voir la honteuse interne fournir, avant d'atteindre la glande de Cowper, l'*artère caverneuse*, qui contourne alors l'arcade ischiale avec le nerf pénien. Quelquefois la bulbeuse donne seulement la *dorsale postérieure de la verge*, rameau de la caverneuse.

Distribution de l'artère honteuse interne chez la femelle. (fig. 233, 4). — Cette artère se termine sur le côté du vagin par des branches rectales, vulvaires, vaginales et bulbeuses : ces dernières destinées au bulbe du vagin. Comme chez le mâle, elle ne donne, sur son trajet, qu'un seul rameau important; et ce rameau, analogue en tous points à l'artère vésico-prostatique, constitue l'*artère vaginale* (fig. 233, 5), dont les divisions terminales se portent non-seulement sur la partie moyenne du vagin, mais encore sur le corps de l'utérus, où elles s'anastomosent largement avec les rameaux de l'artère utérine, et même sur la vessie et le rectum.

L'artère honteuse interne de la femelle est, comme celle du mâle, sujette à de nombreuses variétés. Elle peut donner la caverneuse, ou seulement la dorsale du clitoris. Nous avons vu l'artère vaginale provenir de l'ombilicale.

3° Artère sous-sacrée ou sacrée latérale (fig. 231, 12; 233, 6).

Né en dedans de l'artère iliaque interne, au niveau de l'articulation lombo-sacrée, ou un peu en arrière, placé au-dessus du péritoine, au-dessous des trous sacrés et des grosses branches nerveuses qui en sortent, ce vaisseau se dirige d'avant en arrière, et arrive près de l'extrémité postérieure du sacrum, où il se termine par deux branches, l'*artère ischiatique* et l'*artère coccygienne latérale*, branches auxquelles il faut ajouter l'*artère coccygienne médiane*, émise ordinairement par le vaisseau sous-sacré du côté droit.

BRANCHES COLLATÉRALES. — L'artère sacrée latérale fournit dans son trajet plusieurs ramuscules insignifiants destinés aux parties avoisinantes, et quatre rameaux spinaux qui entrent dans le canal rachidien par les trous sous-sacrés pour en sortir par les trous sus-sacrés, après avoir abandonné quelques divisions à l'extrémité postérieure de la moelle et aux nerfs de la queue de cheval; ces rameaux se ramifient dans les muscles appliqués sur le côté de l'épine sacrée.

BRANCHES TERMINALES. — 1° *Artère ischiatique.* — Elle traverse le ligament du

même nom pour se placer sous l'extrémité supérieure de la portion antérieure du long vaste, se dirige en arrière et en bas, et se divise en plusieurs branches qui descendent dans l'épaisseur des muscles ischio-tibiaux, jusqu'au-dessous de la tubérosité ischiale; branches anastomosées par leur extrémité terminale avec les rameaux ascendants de l'artère fémoro-poplitée, ainsi qu'avec les divisions de l'obturatrice et de la fémorale profonde.

2° Artère coccygienne latérale. — Ce vaisseau représente, non pas par son volume, car il est beaucoup plus petit que l'artère ischiatique; mais, par sa direction, la continuation de l'artère sacrée latérale. On le voit marcher d'avant en arrière, et parcourir toute la longueur du coccyx, entre les vertèbres rudimentaires de cette région et les muscles abaisseurs de la queue, en diminuant graduellement de volume, et en émettant sur son trajet une série de ramuscles collatéraux qui s'épuisent dans les muscles et les téguments de la queue.

On a décrit une artère coccygienne latérale supérieure, branche de la précédente, qui ramperait entre le muscle releveur de la queue et la face supérieure des vertèbres coccygiennes; cette artère n'existe jamais: le muscle sacro-coccygien supérieur reçoit le sang artériel par des rameaux analogues aux branches spinales des artères intercostales, lombaires et sous-sacrée, rameaux qui s'échappent de l'artère coccygienne latérale au niveau de chaque corps vertébral.

3° Artère coccygienne médiane. — L'origine de ce vaisseau est sujette à de nombreuses variétés. Ordinairement il se détache de l'artère sous-sacrée droite, en commun avec la coccygienne latérale du même côté. D'autres fois, il s'échappe de cette dernière à 12 ou 15 centimètres de son origine. Sur une pièce que nous avons sous les yeux au moment où nous écrivons ces lignes, il prend naissance vers le milieu à peu près du trajet de l'artère sous-sacrée. On peut la voir enfin procéder, soit de l'artère sacrée latérale gauche, soit de la coccygienne latérale correspondante.

Quel que soit, du reste, son point d'émergence, l'artère coccygienne médiane se place sous la face inférieure des vertèbres caudales, entre les deux muscles abaisseurs de la queue, traverse le ligament suspenseur du rectum, et se prolonge jusqu'à l'extrémité terminale du coccyx, en distribuant des ramuscles à droite et à gauche, et même par en bas.

4° Artère ilio-musculaire ou iléo-lombaire (fig. 231, 14, et 233, 8).

Immédiatement après avoir franchi la face inférieure de l'angle latéral du sacrum, et souvent même avant, le tronc pelvien laisse échapper de son côté externe, et à angle droit, l'artère ilio-musculaire, qui se porte immédiatement en dehors, passe derrière l'articulation sacro-iliaque, puis entre le psoas iliaque et la surface osseuse que ce muscle couvre de ses insertions supérieures, en fournissant des divisions destinées à l'articulation précitée, ainsi qu'aux muscles de la région sous-lombaire. Arrivée près de l'angle de la hanche, cette artère se termine par plusieurs rameaux, qui s'infléchissent de bas en haut sur le bord externe de l'ilium, pour se plonger dans le fessier principal, ou qui se jettent dans le muscle du fascia lata.

5° Artère fessière (fig. 231, 13, et 233, 7).

Cette artère, la plus volumineuse des branches émanées du tronc pelvien, naît à l'opposé de la précédente, à 2 ou 3 centimètres en arrière de la sous-sacrée. Elle se

réfléchit immédiatement sur le bord interne de l'ilium, et sort du bassin par la grande échancrure sciatique avec les nerfs fessiers antérieurs, en se partageant en plusieurs branches qui vont se ramifier dans l'épaisseur des muscles grand et petit ilio-trochantériens.

6^e Artère obturatrice (fig. 231, 19, et 233, 10).

Ce vaisseau, dont l'origine a déjà été indiquée, se dirige en arrière et en bas, accompagné d'un nerf et d'une veine satellites, passe entre le péritoine et l'ilium en suivant le bord inférieur du muscle obturateur interne, et s'insinue ensuite sous ce muscle pour sortir du bassin en traversant l'ouverture ovale, après avoir fourni une artériole vésicale constante. Placé alors entre l'obturateur externe et la face inférieure de l'ischion, il se partage en plusieurs branches, qui descendent pour la plupart dans les muscles cruraux internes et ischio-tibiaux, en s'anastomosant avec les divisions ultimes de l'artère ischiatique et de la fémorale profonde.

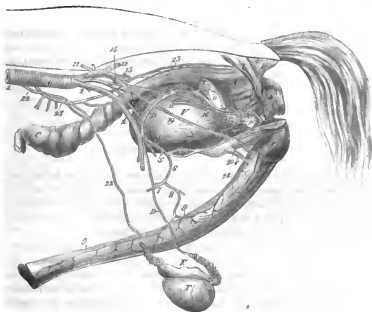

FIG. 231. — Artères des organes génito-urinaires du mâle (vue latérale) (*).

Mais, parmi ces branches, il en est deux ou trois qui se portent sur les racines du pénis pour se plonger dans le tissu érectile du corps caverneux. L'une d'elles, beau-

(*) 1, aorte abdominale; 2, artère iliaque externe; 3, origine commune de la prépubienne et de la grande musculaire postérieure de la cuisse; 4, artère prépubienne; 5, artère abdominale postérieure; 6, artère honteuse externe; 7, artère sous-cutanée abdominale; 8, artère dorsale antérieure de la verge; 9, 9, rameaux antérieur et postérieur de cette artère; 10, artère iliaque interne; 11, dernière artère lombaire; 12, artère sous-sacree; 13, artère fessière; 14, artère ilio-musculaire; 15, artère ombilicale; 16, artère honteuse interne; 17, sa branche vésico-prostatique; 18, artère ilio-fémorale; 19, artère obturatrice; 20, artère caverneuse; 21, artère dorsale postérieure de la verge (branche caverneuse); 22, artère grande testiculaire; 23, artère mésentérique postérieure. — C, terminaison du colon flottant; R, rectum; S, sphincter de l'anus; L, ligament suspenseur de la verge; I, ligament suspenseur du rectum; V, vessie; u, urètre; T, testicule; E, épisthyme; D, canal déferent; v, vésicule séminale; P, prostate; p, glande de Cowper; r, racine du pénis; s, ligament du corps caverneux.

coup plus importante que les autres par son volume, est désignée sous le nom d'*artère caverneuse*.

Artère caverneuse (fig. 231, 20). — Ce vaisseau rampe sur la face inférieure de l'ischion, en arrière et en dedans, atteint la racine du corps caverneux, et s'y plonge par plusieurs rameaux, après avoir fourni quelques divisions musculaires et l'*artère dorsale postérieure de la verge*.

Celle-ci se place sur le bord dorsal du pénis, passe entre les deux ligaments qui attachent cet organe à la symphyse pelvienne, en se dirigeant en avant, et va s'anastomoser avec le rameau postérieur de la dorsale antérieure (fig. 231, 21).

7° Artère ilio-fémorale (fig. 231, 18, et 233, 9).

Signalée comme une des branches terminales du tronc pelvien, l'artère ilio-fémorale n'existe avec un certain volume que dans les Solipèdes. Ce n'est chez les autres animaux, comme dans l'homme, qu'un rameau musculaire insignifiant et innervé de l'artère obturatrice.

Elle passe en dehors du tendon du petit psoas, entre l'iliaque et le col de l'ilium, qu'elle contourne obliquement, au-dessus de l'origine du droit antérieur de la cuisse, pour descendre ensuite sur le côté externe de ce muscle et se plonger dans la masse des muscles rotuliens, en pénétrant entre le droit antérieur et le vaste externe, après avoir donné quelques rameaux aux psoas, aux fessiers et au muscle du fascia lata.

CARACTÈRES DIFFÉRENTIELS DES ARTÈRES ILIAQUES INTERNES DANS LES ANIMAUX AUTRES QUE LES SOLIPÈDES.

1° Artères iliaques internes des ruminants.

L'extrémité terminale de l'aorte, en se bifurquant, après avoir fourni les artères iliaques externes, pour donner naissance aux troncs pelviens, laisse échapper, dans l'angle compris entre ces deux troncs, une très-grosse *branche sacrée moyenne* d'où émanent les artères de la queue. Mais ce n'est point la seule particularité importante que nous ayons à faire connaître dans la disposition des artères du bassin.

En effet, l'artère iliaque interne émet, à son origine, un très-court et très-fort rameau, qui se divise pour former l'*artère ombilicale* et une énorme *artère utérine*, celle-ci suppléant en grande partie l'artère utéro-ovarienne, qui est rudimentaire; puis elle se dirige en arrière, sur la face interne du grand ligament ischiatique, en croisant la direction du plexus lombo-sacré, fournit sur son trajet des branches qui rappellent l'*ilio-musculaire*, la *fessière* et l'*ischiatique*, et se continue, vers le milieu de la longueur du bassin, par l'*artère honteuse interne*, laquelle se termine elle-même en formant l'*artère dorsale du clitoris*, après avoir donné des rameaux au rectum et aux organes génito-urinaires logés dans la cavité pelvienne.

On voit d'après cette description (qui regarde les animaux femelles seulement et qu'on appliquera aisément aux mâles) que nous ne signalons ni *artère ilio-fémorale*, ni *artère obturatrice*: c'est qu'en effet, ces deux vaisseaux manquent absolument chez le **Mouton**, et le dernier, quoique existant chez les grands ruminants, ne s'y retrouve qu'à l'état rudimentaire, l'un et l'autre étant suppléés par la fémorale profonde, dont les dimensions sont considérables. L'*artère sacrée latérale* ou *sous-sacrée* n'est pas non plus indiquée, car elle manque également, sa *branche ischiatique* venant directement

du tronc pelvien, et ses *divisions coccygiennes* étant fournies par l'artère sacrée moyenne.

2° Artères iliaques internes du porc.

Deux branches impaires, à origines superposées, naissent de l'extrémité terminale de l'aorte entre les deux artères iliaques internes : l'une se divise presque tout de suite en deux rameaux latéraux, qui se portent, l'un à droite, l'autre à gauche, sous le *psaos iliaque*, en représentant ainsi les *artères iliaco-musculaires* du cheval ; l'autre, ou l'*artère sacrée moyenne*, placée sur la ligne médiane, rampe d'avant en arrière contre la face inférieure de l'os sacrum, et va former les *artères coccygiennes*, après avoir émis, à 4 centimètres environ de son origine, deux rameaux latéraux, traces des *artères sacrées latérales*, lesquelles fournissent les artérioles spinales de la région sacrée.

Quant au *tronc iliaque interne*, il donne l'*artère ombilicale*, près de son origine, se dirige en arrière, vers la grande échancrure sciatique, fournit alors les rameaux fessiers, et se prolonge au delà de cette échancrure, à la surface externe du grand ligament sacro-sciatique, en formant l'*artère honteuse interne*.

Celle-ci émet, avant de sortir du bassin, une longue *artère hémorroïdale* qui rampe d'avant en arrière sur le côté du rectum, pour s'aller distribuer à l'extrémité postérieure de cet intestin et aux organes génito-urinaires avoisinants. En dehors de la cavité pelvienne, elle abandonne quelques rameaux fessiers, dont les plus postérieurs, très-considérables, représentent les divisions de l'*artère ischiatique* des Solipèdes. Puis elle rentre dans le bassin, et se termine à la base du pénis en fournissant les *artères caverneuse et dorsale de la verge*.

3° Artères iliaques internes des carnassiers.

Les artères iliaques internes des Carnassiers résultent de la bifurcation d'un tronc artériel qui prolonge l'aorte au delà de l'origine des iliaques externes jusqu'à la première articulation intersacrée.

Ce tronc pelvien donne d'abord l'*artère ombilicale*, remarquable par son étroit calibre et les flexuosités qu'elle décrit pour arriver sur la vessie.

Puis l'artère iliaque interne décrit un trajet de 3 à 4 centimètres, en arrière et en dedans du tronc veineux pelvi-crural, et se partage en deux branches vers l'entrée du bassin.

L'une de ces branches se place sur le côté des viscères contenus dans la cavité pelvienne : c'est l'*artère honteuse interne*. Elle se porte en arrière, contourne l'arcade ischiale, et se termine par les *artères caverneuse et dorsale de la verge*, après avoir fourni des rameaux vésicaux, hémorroïdaux et urébraux, ainsi que l'*artère utérine* (dans la femelle). Celle-ci, très-volumineuse, se place dans l'épaisseur du ligament large, au-dessus de la petite courbure de la corne utérine, et se dirige en avant sur l'ovaire, où elle rencontre l'artère utéro-ovarienne, après avoir émis de nombreuses branches collatérales, remarquables par la richesse du réseau vasculaire qu'elles forment dans les parois de la matrice.

Quant à la seconde branche de l'artère iliaque interne, branche qui rappelle l'*artère sous-sacrée* des Solipèdes et son rameau *ischiatique*, on la voit sortir de la cavité pelvienne avec le nerf grand sciatique, et accompagner ce nerf jusque derrière la cuisse, où elle s'épuise, après avoir donné, chemin faisant, des branches spinales et des artérioles fessières. Ce n'est point cette branche qui fournit les *artères coccy-*

giennes; celles-ci viennent, comme dans le Porc et les Ruminants, de l'artère sacrée moyenne.

COMPARAISON DES ARTÈRES ILIAQUES INTERNES DE L'HOMME AVEC CELLES DES ANIMAUX.

L'aorte de l'homme se bifurque au niveau de la quatrième vertèbre lombaire pour former les artères iliaques primitives. Celles-ci descendent sur les côtés de l'entrée du bassin jusqu'à l'articulation sacro-vertébrale où elles se divisent en deux branches : l'iliaque interne, et l'iliaque externe.

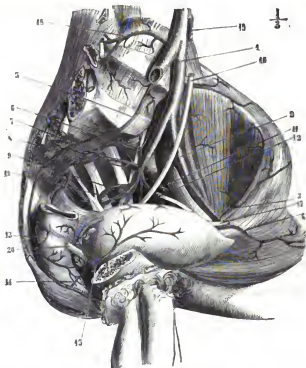

FIG. 232. — Artères iliaques de l'homme (côté gauche) (*).

L'artère iliaque interne ou hypogastrique se porte au-dessous de l'articulation sacro-iliaque, et là se partage en neuf ou onze branches destinées aux parois de la cavité pelvienne ou aux organes renfermés dans cette cavité. La disposition de ces branches rappelle un peu celle qui a été décrite pour les carnassiers; par leur distribution, elles représentent les divers rameaux de l'iliaque interne des solipèdes. Ainsi,

(*) 1, artère iliaque primitive; 2, artère iliaque externe; 3, artère circonflexe iliaque; 4, artère épigastrique; 5, artère sacrée moyenne; 6, artère iléo-lombaire; 7, artère sacrée latérale; 8, artère fessière; 9, artère ischiatique; 10, artère honteuse interne; 11, artère obturatrice; 12, artère ombilicale; 13, artère hémorhoidale moyenne (du côté opposé); 14, artère vésico-prostatique (du côté opposé); 15, artère vésicale latérale (provenant de l'ombilicale du côté opposé); 16, artère; 17, canal déférent sectionné; 18, artère lombaire; 19, artère mésentérique inférieure coupée; 20, canal déférent (du côté opposé). (Renaud et Bouchard.)

on trouve : 1° une *artère ombilicale* ; 2° l'*artère vésico-prostatique*, rappelant le rameau de même nom, fourni, chez le cheval, par la honteuse interne ; 3° l'*artère hémorrhoidale moyenne*, qui se porte sur le rectum en représentant également un rameau de la honteuse interne ; 4° l'*artère iléo-lombaire*, iliaco-musculaire des solipèdes ; 5° l'*artère sacrée latérale* qui, en arrière, se jette dans la sacrée moyenne au lieu de se diviser, comme chez le cheval, en ischiatique et coccygienne latérale ; 6° l'*artère obturatrice* ; 7° l'*artère fessière* ; 8° l'*ischiatique* ; 9° la *honteuse interne* qui se termine, comme dans les animaux, par les artères caverneuse, dorsale de la verge et transverse du périnée ou bulbeuse. Les rameaux artériels du rectum, c'est-à-dire les *hémorrhoidales inférieures*, sont fournis par l'artère honteuse interne.

ART. IV. — ARTÈRES ILIAQUES EXTERNES OU TRONCS CRURAUX (fig. 233, 44).

Branches externes de la quadrifurcation terminale de l'aorte postérieure, les troncs cruraux descendent sur les côtés de l'entrée de la cavité pelvienne, en décrivant une courbe à concavité antéro-inférieure, et en affectant une direction oblique de haut en bas, d'avant en arrière et de dedans en dehors. Appliquée en dedans du petit psoas et de l'iliaque par le péritoine, qui les recouvre, ils sont longés en arrière et du côté interne par la veine iliaque, qui les isole du tronc pelvien. Quand ils arrivent au niveau du bord antérieur du pubis, dans l'interstice qui sépare du pectiné le long adducteur de la jambe, chacun d'eux se prolonge sur la cuisse en prenant le nom d'*artère fémorale*, et de là dans le pli de l'articulation fémoro-tibiale, où il reçoit la dénomination d'*artère poplitée*.

Avant de passer à la description de ces deux vaisseaux, continuation de l'artère iliaque externe, nous indiquerons les branches collatérales qui émanent directement de ce tronc lui-même. Ces branches sont au nombre de deux principales : la *petite testiculaire* ou l'utérine, et la *circonflexe iliaque*. L'étude de la première ayant déjà été faite (page 566), nous n'avons à nous occuper ici que de la seconde.

Artère circonflexe iliaque (fig. 228, 44). — Cette artère prend naissance à angle aigu près de l'origine et en avant de l'iliaque externe ; on la voit quelquefois émerger directement de l'aorte abdominale. Elle se dirige ensuite en dehors, marche entre le péritoine et l'aponévrose lombo-iliaque, puis, arrivée au niveau du bord externe du grand psoas ou même un peu plus loin, se divise en deux branches : l'une *antérieure*, dont les ramifications se jettent dans la portion charnue des muscles transverse et petit oblique de l'abdomen, où elles s'anastomosent avec les artérioles abdominales des branches lombaires et intercostales ; l'autre *postérieure*, qui, après avoir donné quelques rameaux aux mêmes muscles, traverse la paroi abdominale un peu au-dessous de l'angle externe de l'ilium, en passant entre le muscle petit oblique et le psoas iliaque, pour descendre en dedans du bord antérieur du muscle ilio-aponévrotique, et s'épuiser en avant de la cuisse par des divisions sous-cutanées.

ARTÈRE FÉMORALE (fig. 228, 44).

Prolongement de l'iliaque externe, qui change de nom à partir du bord antérieur du pubis, l'artère fémorale occupe d'abord sous l'arcade crurale, avec un paquet de ganglions lymphatiques, l'interstice compris entre les muscles pectiné, long adducteur

de la jambe et psoa iliaque. Elle descend ensuite, accompagnée de sa veine satellite, qui lui est postérieure, et du nerf saphène interne, le long du pectiné et du vaste interne, accolée au bord postérieur du long adducteur de la jambe. Mais elle aban-

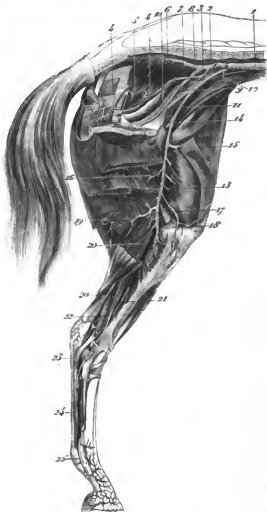

FIG. 233. — Distribution des artères iliaques interne et externe (chez la femelle) (*).

(*) 1, aorte abdominale; 2, artère iliaque interne; 3, origine commune de la honteuse interne et de la stabilisatrice (cette dernière coupée); 4, artère honteuse interne; 5, artère vaginale; 6, artère sacrée latérale; 7, origine de la femière, l'artère naissant ici de la sacrée latérale, disposition qui s'observe le plus souvent dans l'âne; 8, origine de l'iliaco-musculaire; 9, origine de l'iliaco-fémorale; 10, artère obturetrice; 11, artère iliaque externe; 12, artère circonflexe iliaque (coupée); 13, artère fémorale; 14, origine commune de la grande musculaire postérieure de la cuisse et de la prépubienne; 15, origine de la grande musculaire antérieure; 16, origine de la saphène (l'artère coupée); 17, artère poplitée; 18, artère fémoro-poplitée; 19, artère satellite du nerf grand fémoro-poplité; 20, artère tibiale postérieure; 21, ses rameaux de communication avec la saphène; 22, artère plantaire externe; 23, artère satellite du nerf plantaire interne; 24, artère digitale.

donne bientôt ce muscle pour traverser l'anneau formé par les deux branches du grand adducteur de la cuisse et par la coulisse oblique de la face postérieure du fémur, arrive ainsi au niveau de l'extrémité supérieure des jumeaux de la jambe, et se continue entre ces deux muscles en prenant le nom d'*artère poplitée*.

Sur son parcours, l'artère fémorale distribue aux parties avoisinantes un certain nombre de branches collatérales, qui sont : les *artères prépubienne, musculaire profonde, musculaire superficielle, petites-musculaires* et *saphène*.

Préparation. — L'animal étant placé en première position, le membre fortement relevé, on enlève la peau avec précaution sur la face interne de la cuisse, sur les organes génitaux de la région inguinale et la paroi abdominale inférieure. On cherchera d'abord le long de la veine saphène et l'on disséquera les branches de l'artère de même nom ; puis on passera à l'artère prépubienne, qu'on ira chercher dans le trajet inguinal, et dont on préparera les diverses ramifications en allant de l'origine à la terminaison de ces branches. L'excision d'une partie des muscles adducteurs de la jambe et grand adducteur de la cuisse permettra ensuite de mettre à découvert dans tout son trajet le tronc de l'artère fémorale et ses autres branches collatérales.

1° Artère prépubienne (fig. 231, 4).

L'origine de cette artère est placée à la hauteur de la ligne de démarcation artificielle qui sépare l'artère iliaque externe de la fémorale, c'est-à-dire à l'extrémité supérieure de cette dernière. Elle émerge donc de ce vaisseau au niveau du bord antérieur du pubis ; ce n'est jamais isolément, mais toujours avec la musculaire profonde, au moyen d'un tronc commun, généralement fort court, qui s'échappe à angle aigu du côté interne de la fémorale.

L'artère prépubienne traverse ensuite l'anneau crural, en regard duquel elle prend son origine, se place sur la face antérieure de l'arcade crurale, derrière le collet de la gaine vaginale, et se partage alors, après un très-court trajet, en deux branches, qui sont l'*artère abdominale postérieure* et la *honteuse externe*.

Artère abdominale postérieure (*épigastrique* dans l'homme) (fig. 231, 5). — Elle se sépare de la honteuse externe en formant avec elle un angle aigu, passe en dedans du collet de la gaine vaginale, en croisant la direction du cordon spermatique, se place entre le petit oblique et le transverse de l'abdomen, longe d'arrière en avant le bord externe du grand droit, et se plonge enfin dans l'épaisseur de ce muscle, où ses divisions terminales s'anastomosent avec celles de l'artère abdominale antérieure. Les nombreux rameaux collatéraux que cette artère abandonne sur son trajet s'épuisent principalement, soit dans ce même muscle droit, soit dans les autres parties constituant de la paroi abdominale inférieure, la peau y comprise ; les supérieurs communiquent avec la circonflexe iliaque.

On remarquera la position qu'occupe l'artère abdominale postérieure, à son origine, au côté interne du collet de la gaine vaginale ; position qui indique assez que, dans le cas de hernie inguinale étranglée, le débridement de l'anneau doit se faire en dehors, pour éviter la blessure de ce vaisseau.

Artère honteuse externe (fig. 231, 6). — Cette artère descend d'abord sur la paroi postérieure du canal inguinal, en arrière et un peu en dedans du cordon testiculaire ; puis, après avoir franchi l'anneau inférieur du canal, elle se partage en deux branches : l'*artère sous-cutanée abdominale*, et la *dorsale antérieure de la verge*.

L'*artère sous-cutanée abdominale* se dirige en avant sur la face superficielle de la tunique abdominale, en longeant l'insertion du ligament suspenseur du fourreau.

Arrivée au niveau de l'extrémité antérieure de ce ligament, elle se termine par plusieurs divisions sous-cutanées, dont une s'infléchit au devant de l'ombilic, pour s'anastomoser en arcade avec une branche analogue de l'artère opposée. Elle donne sur son trajet des artérioles destinées aux bourses, au fourreau, aux ganglions inguinaux superficiels, à la peau, etc. (fig. 231, 7).

L'artère dorsale antérieure de la verge gagne le bord supérieur du pénis, après avoir fourni une ou deux branches scrotales, et se partage alors en deux rameaux : l'un, *postérieur*, rencontre la dorsale caverneuse de la verge, et s'anastomose avec elle; l'autre, *antérieur*, plus long, plus volumineux, et très-flexueux dans l'état de rétraction du pénis, suit le bord dorsal de cet organe jusqu'à son extrémité antérieure, et se plonge dans le tissu érectile qui forme cette extrémité. Des deux rameaux de cette artère dorsale antérieure du pénis s'échappent, comme de l'artère postérieure, des ramuscules qui pénètrent dans le corps caverneux et les parois du canal de l'urèthre; ils donnent de plus des artérioles préputiales (fig. 231, 8).

Chez la *female*, l'artère honteuse externe offre une disposition, sinon tout à fait semblable, du moins analogue à celle qui vient d'être indiquée. Comme dans le mâle, ce vaisseau parcourt le trajet inguinal, et se partage, après sa sortie de ce canal, en deux branches : l'une *antérieure* ou *sous-cutanée abdominale*, l'autre *postérieure* ou *mammaire*. Cette dernière, la plus volumineuse, représente la dorsale du pénis. Elle envoie plusieurs rameaux au tissu de la mamelle, et se prolonge dans l'entre-deux des cuisses par une branche périnéale, qui va se terminer dans la commissure inférieure de la vulve, après avoir fourni des branches glandulaires et des rameaux cutanés.

2° Artère musculaire profonde, ou grande musculaire postérieure de la cuisse ou fémorale profonde (fig. 231, 14).

Née en commun avec la précédente, c'est-à-dire avec la prépubienne, l'artère musculaire profonde de la cuisse se dirige en arrière, pénètre entre le *psos iliaque* et le *pectiné*, puis entre ce dernier muscle et l'obturateur externe. Elle arrive ainsi sous la face profonde des adducteurs de la cuisse, s'infléchit derrière le fémur, et se perd dans la substance des muscles cruraux internes et postérieurs, par des rameaux ascendants anastomosés avec l'artère ischiatique, par des rameaux descendants et des rameaux internes dont les ramifications terminales s'abouchent avec celles de l'artère obturatrice.

Les principales artérioles de l'articulation coxo-fémorale viennent de ce vaisseau.

3° Artère musculaire superficielle, ou grande musculaire antérieure (fig. 233, 15).

Plus petite que la précédente, et naissant à l'opposé de cette artère, mais un peu plus bas, la grande musculaire antérieure se dirige en bas, en dehors et en avant, passe entre le long adducteur de la jambe et le cône musculo-tendineux qui termine en commun le grand *psos* et l'iliaque, fournit quelques ramuscules à ces muscles, se plonge dans l'interstice qui sépare le vaste interne du droit antérieur de la cuisse, et se perd dans la masse du triceps crural.

Ce vaisseau rappelle donc l'artère ilio-fémorale, qu'on a vue se jeter dans ce triceps, en pénétrant dans l'interstice compris entre le droit antérieur et le vaste externe.

4° Artères musculaires innommées ou petites musculaires.

L'artère fémorale fournit sur son trajet de nombreuses artérioles destinées aux muscles environnants et trop petites pour mériter une description particulière : c'est de ces vaisseaux que nous voulons parler. L'un d'eux donne l'*artère nourricière du fémur*, la plus grosse peut-être de toutes les artères des os. Une autre (fig. 233, 17) envoie sur le grasset une longue branche articulaire analogue à la *grande anastomotique* de l'homme, laquelle branche descend le long du vaste interne, sous les adducteurs de la jambe au niveau de l'interstice qui sépare ces deux muscles.

5° Artère saphène (fig. 233, 16).

Cette artère, remarquable par son petit volume, la longueur de son trajet et ses connexions avec la veine dont elle porte le nom, est destinée à la peau de la face interne de la cuisse et de la jambe.

Elle prend son origine à angle aigu sur le milieu à peu près de l'artère fémorale, soit isolément, soit en commun avec l'une des principales musculaires innommées, et devient superficielle en passant dans l'interstice des deux adducteurs de la jambe, ou en traversant l'un de ces muscles, le court ordinairement, c'est-à-dire le muscle du plat de la cuisse. Elle se place alors à la surface de celui-ci, s'accôle à la veine saphène, et se partage en deux branches, à la hauteur de l'angle de réunion des deux racines qui constituent ce vaisseau veineux. Une des branches accompagne la veine antérieure jusqu'auprès du tiers inférieur de la jambe ; l'autre suit la veine postérieure, et s'anastomose ordinairement, dans le creux du jarret, au-dessus du calcanéum, avec un rameau de l'artère tibiale postérieure, rameau qui communique aussi avec une des branches de l'artère fémoro-poplitée.

ARTÈRE POPLITÉE (fig. 233, 18).

Préparation. — La préparation qui a servi à l'étude de l'artère fémorale étant à peu près disposée comme dans la figure 233, on enlèvera sur cette pièce le jumeau interne et le muscle poplitée.

On donne ce nom à la continuation de l'artère fémorale. Ce vaisseau suit une direction descendante derrière l'articulation fémoro-tibiale, entre les deux jumeaux, s'insinue sous le muscle poplitée, et se bifurque au niveau de l'arcade péronière, c'est-à-dire après un trajet de 15 à 20 centimètres, pour former les *artères tibiales postérieure et antérieure*.

L'artère poplitée émet dans son trajet : 1° l'*artère fémoro-poplitée* ; 2° des rameaux articulaires ; 3° des branches musculaires, principalement destinées aux jumeaux, et au nombre desquelles il faut citer particulièrement une longue division qui descend en dedans du perforé, en compagnie du nerf grand fémoro-poplitée, pour se terminer superficiellement près de la corde du jarret, où cette division s'anastomose avec un rameau récurrent de l'artère tibiale postérieure (fig. 233, 20).

L'*artère fémoro-poplitée* est la seule de ces branches collatérales qui mérite une mention particulière. Son origine indique la limite des artères fémorale et poplitée, car elle se détache à angle droit, au-dessous de l'anneau du grand adducteur de la cuisse, c'est-à-dire du point intermédiaire aux deux vaisseaux indiqués. Placée entre le demi-

membraneux et le demi-tendineux, d'une part, le long vaste, de l'autre, cette artère se dirige d'avant en arrière, et arrive jusqu'auprès du bord postérieur de la fesse, où elle se termine par des divisions sous-cutanées, après avoir émis des rameaux descendants et des rameaux ascendants : parmi les premiers, principalement destinés aux jumeaux, existent quelquefois la branche satellite du nerf sciatique, et une grêle artériole qui descend avec le nerf saphène externe dans le creux du jarret, où elle rencontre, comme la précédente, une branche de la tibiale postérieure; quant aux rameaux ascendants, dont plusieurs remontent le long du nerf grand sciatique, ils s'anastomosent, soit avec la fémorale profonde, soit avec l'ischiatique, dans l'épaisseur ou dans les interstices des muscles ischio-tibiaux (fig. 233, 19).

BRANCHES TERMINALES DE L'ARTÈRE POPLITÉE.

1^o Artère tibiale postérieure (fig. 233, 21).

Préparation. — Suivre les indications fournies par la figure 233.

D'abord située profondément derrière le tibia, sous les muscles poplité, fléchisseur oblique et fléchisseur profond des phalanges, cette artère descend vers le creux du jarret, en devenant de plus en plus superficielle, et en se plaçant sous l'aponévrose jambière, derrière le tendon du fléchisseur oblique, avec sa veine satellite. Arrivée au niveau du sommet du calcaneum, elle traverse l'aponévrose précitée, décrit une courbure en S, s'accôle au grand nerf sciatique, s'engage avec lui dans l'arcade tarsienne, puis se partage à la hauteur de l'astragale, en deux branches terminales, les *artères plantaires*.

Branches collatérales. — Nous citerons : 1^o de nombreux rameaux destinés aux muscles tibiaux postérieurs de la couche profonde; 2^o l'artère médullaire du tibia; 3^o des artères articulaires tarsiennes, dont une principale passe, avec une grosse arcade veineuse, sous le tendon du muscle perforant, vers l'extrémité inférieure du tibia, pour se distribuer en dehors du tarse par des ramuscules descendants et des artérioles ascendantes qui remontent même le long de la corde du jarret; 4^o une branche superficielle, née ordinairement de la seconde inflexion de la courbure en S décrite par l'artère à son extrémité inférieure, branche ascendante placée dans le creux du jarret, anastomosée avec l'artère saphène, ainsi qu'avec le rameau poplité satellite du nerf grand sciatique, et dont les ramifications, presque toutes sous-cutanées, se répandent, en dedans et en dehors, sur les côtés du jarret et de l'extrémité inférieure de la jambe.

Branches terminales. — Les deux branches terminales de l'artère tibiale postérieure sont deux vaisseaux d'un très-faible volume, traces des *artères plantaires* de l'homme. Appliquées sur la face externe de la synoviale tendineuse qui tapisse la coulisse tarsienne, ces branches se placent, l'une en dedans, l'autre en dehors du tendon perforant, et descendent avec les nerfs plantaires jusqu'au niveau de l'extrémité supérieure du ligament suspenseur du métatarse, où elles abandonnent ces nerfs pour s'anastomoser l'une et l'autre avec la pédieuse perforante, en formant une sorte d'arcade profonde en travers de l'extrémité supérieure du ligament suspenseur du bonlet, c'est-à-dire de cette lanière fibreuse post-métatarsienne qui représente les muscles interosseux plantaires des animaux tétradactyles ou pentadactyles.

Dans leur trajet, ces *artères plantaires* ne donnent que des ramuscules insignifiants destinés aux articulations tarsiennes.

De la convexité de l'arcade qu'elles forment par leur réunion avec la pédieuse perforante, s'échappent quatre longs rameaux descendants :

1° Deux artérioles superficielles innommées, fort grêles, accompagnant les nerfs plantaires, et rampant sur le côté des tendons fléchisseurs, jusqu'anprès de la conlisse sésamoidienne, où ces vaisseaux se réunissent avec les collatérales du doigt (fig. 233, 24, — 234; 8).

2° Deux branches profondes constituant les artères interosseuses plantaires, distinguées en *externe* et *interne*. — La première n'est qu'un filet vasculaire extrêmement mince, d'une disposition fort variable, qui n'a d'autre importance que de représenter, à l'état rudimentaire, chez les Solipèdes, une artère considérable dans d'autres animaux. Placée en dedans du métatarsien rudimentaire externe, cette artère s'anastomose par son extrémité inférieure avec une branche de la pédieuse métatarsienne. — Quant à l'*interosseuse interne*, on pourrait la considérer, si l'on voulait négliger l'étude des analogies, comme la continuation de la pédieuse perforante, dont elle égale le volume. Elle descend au côté externe du métatarsien interne, sous le bord du ligament suspenseur du boulet, et se termine un peu au-dessus du bouton du métatarsien externe en se réunissant à angle très-aigu avec la pédieuse métatarsienne. Cette artère interosseuse donne dans son trajet : la branche médullaire du métatarsien principal ; une artériole destinée à renforcer l'interosseuse externe ; plusieurs ramuscules qui croisent transversalement le bord postérieur du métatarsien interne, pour se répandre dans le tissu cellulaire, la peau et les tendons appliqués sur le métatarsien médian.

2° Artère tibiale antérieure (fig. 234, 1).

Préparation. — Découvrir l'artère en enlevant les muscles antérieurs de la jambe.

L'artère tibiale antérieure est la plus grosse des deux branches de terminaison du tronc poplité. Elle traverse l'arcade tibiale ou tibio-péronière, et se place, avec ses veines satellites, sur la face antérieure du tibia, qu'elle parcourt de haut en bas en suivant la face profonde du muscle fléchisseur du métatarse. Elle arrive ainsi au-devant de l'articulation tibio-tarsienne, où elle perd son nom pour prendre celui d'*artère pédieuse*.

Ce vaisseau laisse échapper un grand nombre de branches collatérales, principalement destinées aux muscles tibiaux. L'une d'elles, descendant le long du péroné sous le muscle extenseur latéral des phalanges, représente assez bien le vestige de l'*artère péronière* de l'homme.

3° Artère pédieuse (fig. 234, 1).

Sorte de la tibiale antérieure, dont le nom change en arrivant dans la région du pied, l'artère pédieuse franchit de haut en bas la face antérieure de l'articulation tibio-tarsienne, en s'infléchissant légèrement en dehors et en passant sous la branche cuboïdienne du muscle fléchisseur du métatarse. Arrivée au niveau de la seconde rangée des os tarsiens, elle se partage en deux branches que nous nommerons *pédieuse perforante* et *pédieuse métatarsienne* (1), celle-ci continuée inférieurement par les artères digitales ou collatérales du doigt.

(1) Ce que nous appelons ici *pédieuse perforante* n'est autre chose que la terminaison même de l'artère pédieuse de l'homme. Quant à la *pédieuse métatarsienne*, on doit la regarder comme

Les branches collatérales émanées de ce vaisseau sont toutes articulaires ou cutanées, et sans importance (4).

Artère pédieuse perforante. — Elle traverse le tarse d'avant en arrière, en passant, avec une branche veineuse, dans le conduit pratiqué entre les os cuboïde, sca-poïde et grand cunéiforme, puis se réunit à l'arcade formée par l'anastomose des deux artères plantaires, divisions terminales de la tibiale postérieure (fig. 234, 2).



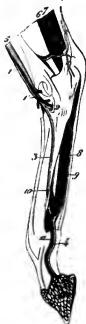

FIG. 234. — Artères et veines principales du pied postérieur (*).

Artère pédieuse métatarsienne ou collatérale du canon (2). — Beaucoup plus grosse que la précédente, cette artère (fig. 234, 3) peut être considérée comme la continuation de la pédieuse primitive. Elle se loge d'abord dans la scissure située en dehors du métatarsien médian, en avant du métatarsien externe, passe ensuite entre ces deux os, au-dessus du bouton qui termine le dernier par en bas, et arrive ainsi sur la face postérieure du premier, entre les deux branches inférieures du ligament suspens-seur du boulet, au-dessus de la coulisse sésamoïdienne, où cette artère se bifurque pour former les *collatérales du doigt*.

L'artère collatérale du canon reçoit, à quelques centimètres au-dessus de cette bifurcation terminale, l'artère interosseuse plantaire interne.

Elle donne dans son trajet : 1° de nombreux rameaux antérieurs pour le tissu cellulaire, les tendons, les ligaments, la peau de la face antérieure du métatarse et de l'articulation du boulet; 2° quelques minces divisions postérieures, dont une remonte en dedans du métatarsien rudimentaire externe pour s'anastomoser avec l'interosseuse plantaire externe, après avoir fourni plusieurs ramuscules ligamenteux, tendineux et cutanés, dans la région métatarsienne postérieure.

Artères digitales ou collatérales du doigt (fig. 233, 25; 234, 4; 238, 11).

le représentant d'une des interosseuses dorsales, à cause de sa position dans l'interstice du métatarsien médian et du métatarsien latéral externe. L'interstice dorsal du côté interne loge également une interosseuse, fournie ordinairement par la plantaire externe; mais le diamètre de ce vaisseau est tellement réduit que nous avons cru devoir en négliger l'indication dans la description didactique de l'artère tibiale postérieure, pour ne pas compliquer cette description d'un élément à peu près inutile.

(1) L'une d'elles peut être regardée comme l'analogue de la dorsale du tarse de l'homme.

(2) Rigot a nommé cette artère, nous ne savons trop pourquoi, *artère plantaire superficielle*. Ne valait-il pas mieux lui laisser le nom d'*artère latérale du canon* qui lui avait été donné par Girard. Ce n'est pas, du reste, dans cette seule circonstance que les tentatives de Rigot, pour réformer la nomenclature des artères d'après la nomenclature anthropotomique ont été malheureuses, car il n'a pas toujours réussi à trouver chez le cheval les véritables représentants des artères de l'homme. La destination de cet ouvrage ne nous a point permis de discuter les déterminations et les dénominations vicieuses de Rigot toutes les fois que nous les avons rencontrées. Nous nous sommes contenté de les changer purement et simplement, laissant à la sagacité du lecteur, si ce point peut l'intéresser, le soin de décider si nous avons eu raison.

(*) 1, artère tibiale antérieure; 2, artère pédieuse; 3, artère pédieuse perforante; 4, artère pédieuse métatarsienne ou collatérale du canon; 5, artère digitale; 6, veine tibiale antérieure; 7, ramuscule postérieure de la veine saphène interne; 8, 9, 10, veines métatarsiennes; 11, veine digitale; 12, veine veineux du pied.

— Remarquables par leur volume, ces artères vont porter le sang à l'appareil kératogène qui enveloppe la phalange unguéale, et tirent de cette destination une véritable importance, qui nous engage à les étudier avec quelque détail.

Origine. — Les artères digitales succèdent à l'extrémité terminale de la collatérale du canon, et se séparent l'une de l'autre en formant un angle aigu, au-dessous de l'arcade veineuse sésamoïdienne, au-dessus de l'articulation du boulet, entre les deux branches du ligament suspenseur, en arrière de l'extrémité inférieure du métatarsien principal, en avant des tendons fléchisseurs des phalanges.

Trajet et rapports. — Ces vaisseaux descendent, l'un à droite, l'autre à gauche, des parties latérales de l'articulation métacarpo-phalangienne jusqu'à la face interne de l'apophyse basilaire, où ils se bifurquent pour former les *artères unguéales plantaire et préplantaire*.

• Dans tout ce trajet, elle (l'*artère digitale*) suit le parcourt des tendons fléchisseurs, sur le bord desquels elle est appuyée et maintenue par un tissu cellulaire lâche. Elle est flanquée en arrière par le nerf plantaire, qui recouvre une partie de sa surface, l'enlace de filets nombreux, et lui est assez intimement accolé pour être associé à toutes ses flexuosités et ne constituer avec elle qu'un seul cordon.

• En avant elle est longée, mais à une petite distance, par sa veine satellite, qui repose dans tout son trajet sur les faces latérales des deux premières phalanges.

• A sa partie supérieure, près de son origine, sur les parties latérales de l'articulation métacarpo-phalangienne, l'artère digitale est croisée d'arrière en avant par la branche antérieure du nerf plantaire, et elle est recouverte dans toute son étendue par le fascia qui fait continuité à la tunique propre du conssinet plantaire, dont la bride ligamenteuse latérale coupe obliquement sa direction de haut en bas et d'arrière en avant, au niveau de la partie moyenne de la première phalange (1). •

Divisions collatérales. — Ce sont : 1° Au niveau du boulet, de nombreux et fins ramuscules destinés à l'articulation métacarpo-phalangienne, mais surtout à la gaine sésamoïdienne et aux tendons qui s'y trouvent logés.

2° Aux environs de l'extrémité supérieure de la première phalange, une artériole légèrement ascendante, quelquefois volumineuse, pour le tissu de l'ergot.

3° Vers le milieu du même os, le vaisseau nommé par Percival *artère perpendiculaire*, et avec juste raison, car ce vaisseau naît à angle droit de l'artère digitale pour se diviser presque immédiatement en deux séries de rameaux : les uns antérieurs, les autres postérieurs. — Les rameaux antérieurs sont presque toujours au nombre de deux principaux : l'un ascendant, passant sous la bride d'assujettissement du tendon extenseur, et remontant sur le ligament capsulaire de l'articulation du boulet, à la rencontre des divisions artérielles fournies à ce ligament par la collatérale du canon directement ; l'autre descendant, qui gague le côté de la deuxième phalange, où ces ramuscules s'anastomosent avec le cercle coronaire et avec l'artère circonflexe du bourrelet. — Quant aux rameaux postérieurs, le plus souvent aussi au nombre de deux principaux, l'un ascendant, l'autre descendant, ils s'insinuent entre les tendons fléchisseurs et les ligaments sésamoïdiens, pour se distribuer à ces organes, mais surtout à la synoviale qui tapisse la grande gaine sésamoïdienne. On les voit quelquefois naître isolément de l'artère digitale. — Il est à remarquer que les divisions fournies par les rameaux antérieurs de cette artère perpendiculaire communiquent avec celles du côté opposé eu avant de la première phalange, soit au-dessous, soit au-dessus du tendon principal

(1) H. Bouley, *Traité de l'organisation du pied du cheval*, Paris, 1851.

extenseur du doigt, et que les branches postérieures offrent une série d'anastomoses analogues; le corps de la première phalange se trouve donc enveloppé de tous côtés par un réseau artériel.

4° A différents points de la hauteur de la première et de la seconde phalange, plusieurs artéριοles tendineuses et cutanées, qui sont sans aucune espèce d'importance.

5° L'*artère du coussinet plantaire*, qui prend naissance au niveau du bord supérieur du cartilage latéral, et qui se dirige obliquement en arrière et en bas, placée en dedans du bord postérieur de ce même cartilage, pour se distribuer à la partie moyenne de l'appareil complémentaire du troisième phalangien, ainsi qu'au tissu velouté et au bourrelet. La branche qui s'épuise dans ce dernier organe procède quelquefois directement de la digitale. C'est une artère fort remarquable qui s'infléchit d'arrière en avant, en croisant le bord postérieur de la plaque cartilagineuse du pied, rampe à la face interne ou dans l'épaisseur de la peau, un peu au-dessus de la cutidure, parallèlement à cette portion de l'appareil kératogène, et se termine en s'anastomosant avec une branche de l'artère que nous allons signaler maintenant.

6° Le *cercle coronaire* (1), constitué par deux rameaux transverses, l'un antérieur, l'autre postérieur, naissant à angle droit de l'artère digitale, sous la plaque cartilagineuse de l'os du pied, et se portant autour de l'os de la couronne, à la rencontre des rameaux analogues de l'artère opposée, pour s'anastomoser avec eux à plein canal et par inosculatıon. Le cercle coronaire présente donc deux parties distinctes : l'une postérieure, placée au-dessus du bord supérieur du petit sésamoïde, sous le tendon perforant; l'autre antérieure, plus étendue, plus volumineuse, couverte, sur les côtés, par le cartilage latéral du pied, en avant ou dans sa partie moyenne, par l'expansion du tendon extenseur antérieur des phalanges.

Les ramuscules collatéraux fournis par la partie postérieure du cercle sont peu nombreux, très-minces et sans intérêt.

Parmi les branches nées de la partie antérieure, nous ne signalerons particulièrement qu'une seule artère paire, remarquable par son volume, son mode de distribution et son importance. Cette artère prend son origine vers le bord du tendon de l'extenseur, et se partage presque immédiatement en deux rameaux tout à fait divergents : l'un, interne, qui passe en travers sur le tendon précité pour aller s'anastomoser avec le rameau homologue du côté opposé; l'autre externe, qui se porte en arrière, à la rencontre de la branche cutigérale fournie par l'artère du coussinet plantaire, et s'abouche avec ce vaisseau. De cette disposition résulte autour de la couronne une fort belle arcade vasculaire superficielle, qui serait très-bien nommée *artère circonflexe du bourrelet*, arcade située un peu au-dessus de la cutidure, sous la peau de la couronne et comme incrustée dans cette membrane, appuyée par ses extrémités sur les artères du coussinet plantaire, alimentée par les deux branches principales du cercle coronaire, fournissant des ramuscules ascendants anastomosés avec les divisions inférieures de l'artère perpendiculaire, et de nombreux rameaux descendants qui se portent dans le bourrelet, puis dans le tissu feuilleté.

Telle est la disposition la plus habituelle du cercle coronaire et de son arcade superficielle, l'artère circonflexe du bourrelet : disposition qui varie beaucoup avec les sujets, et, je dirai plus, dans les pieds différents d'un même sujet. Essayer de décrire les variétés que nous avons déjà observées serait ici un hors-d'œuvre. Bornons-nous à dire que ces variétés portent à peu près exclusivement sur l'origine des branches con-

(1) Ainsi appelé parce qu'il entoure l'os de la couronne.

situantes de ces deux vaisseaux circulaires et sur leur mode d'arrangement, sans modifier en rien la disposition générale des cercles (1).

Divisions terminales. — Ce sont, comme il a déjà été dit, les *artères unguéales plantaire et pré-plantaire* (2).

a. L'*artère unguéale pré-plantaire* est la moins considérable de ces deux branches terminales. Placée d'abord en dedans de l'apophyse basilaire du troisième phalangien, elle la contourne pour traverser l'échancrure qui sépare cette apophyse de l'éminence rétroscapulaire, se loge, avec un nerf satellite, dans la scissure pré-plantaire, qu'elle parcourt d'arrière en avant, et se termine vers l'extrémité antérieure de cette scissure par plusieurs divisions qui s'enfoncent dans l'os du pied. Dans son trajet, l'artère pré-plantaire fournit : 1° avant de traverser l'échancrure sous-basilaire, une branche rétrograde profonde destinée au bulbe du talon et au tissu velouté ; 2° immédiatement après sa sortie de cette échancrure, une seconde branche rétrograde dont les divisions se portent en arrière sur la face externe du cartilage latéral, et une artère descendante qui rejoint la grande artère circoufflexe de l'os du pied ; 3° à son passage dans la scissure pré-plantaire, plusieurs rameaux ascendants, ramifiés dans les feuillettes du tissu podophylleux : les premiers anastomosés avec les divisions descendantes du cercle coronaire et de l'artère circoufflexe du bourrelet.

b. L'*artère unguéale plantaire* doit être regardée, à cause de son volume et de sa direction, comme la continuation de l'artère digitale. Logée d'abord avec une fine branche nerveuse dans la scissure plantaire, elle s'engage ensuite dans le conduit de même nom et pénètre ainsi dans le sinus semi-lunaire de l'os du pied, où elle s'anastomose par inosculature avec l'artère opposée, en formant une arcade vasculaire profonde que nous désignerons sous le nom d'*arcade* ou de *cercle plantaire*, ou d'après M. Bouley, sous celui d'*anastomose semi-lunaire* (fig. 238, 12).

Deux ordres de rameaux émanent de la convexité formée par cette anse anastomotique.

Les uns, *ascendants*, « s'irradient dans la trame spongieuse de la troisième phalange, et viennent, comme autant de racines chevelues, s'échapper par les nombreuses ouvertures de sa face antérieure où elles forment un réseau très-intriqué, en s'anastomosant, dans la trame du tissu feuilleté, avec les divisions extrêmes de la branche antérieure de la digitale et du cercle coronaire... C'est à ces divisions que Spooner donne le nom d'*artères antérieures des feuillettes* (*anterior laminal arteries*) ». (H. Bouley.)

Les autres rameaux, *descendants*, beaucoup plus considérables, nommés par Spooner *artères inférieures communicantes* (*inferior communicating arteries*), naissent à angle droit de la circonférence antérieure de l'anastomose semi-lunaire, traversent en rayonnant le tissu de la phalange, et viennent sortir par les grands trous situés un peu au-dessus du bord inférieur de l'os, où ils fournissent une multitude de ramuscules ascendants qui vont concourir à former le réseau artériel du tissu feuilleté. « Puis ils s'anastomosent transversalement par une succession de petites arcades qu'ils se projettent de l'un à l'autre, et forment ainsi un grand canal circoufflexe qui suit le contour de la courbe parabolique du bord tranchant de l'os du pied, du côté de sa face

(1) Il est une de ces variétés que nous signalerons ici, parce qu'elle se reproduit assez habituellement au membre antérieur, où l'on voit le rameau descendant antérieur de l'artère perpendiculaire se réunir par son extrémité terminale avec l'artère circoufflexe du bourrelet, qu'il concourt à former.

(2) Dans tous les traités d'anatomie ces vaisseaux sont désignés simplement sous les noms d'*artères plantaire et pré-plantaire*. Nous y avons ajouté l'épithète *unguéale* pour distinguer ces artères des branches *plantaires* proprement dites, divisions terminales de la tibiaire postérieure.

inférieure. » (H. Bouley.) Cette arcade vasculaire, que nous proposerons d'appeler *artère circonflexe inférieure du pied*, pour la distinguer de la circonflexe du boulet, s'unit par ses extrémités à l'artère pré-plantaire, de même que cette dernière circonflexe se joint à l'artère du coussinet plantaire ; elle laisse échapper de sa concavité quatorze ou quinze rameaux convergents destinés au tissu velouté de la sole.

CARACTÈRES DIFFÉRENTIELS DES ARTÈRES ILIAQUES EXTERNES CHEZ LES ANIMAUX NON SOLIPÈDES.

1° Artères iliaques externes des ruminants.

Chez le **Bœuf**, à part le volume considérable des artères grandes musculaires de la cuisse, le tronc crural, ainsi que les artères fémorale et poplitée, qui le continuent, se comporte à peu près comme chez le Cheval. C'est seulement quand on arrive aux artères *tibiales postérieure et antérieure* qu'on trouve quelques particularités dignes de remarque.

Artère tibiale postérieure. — Beaucoup plus volumineuse que celle des Solipèdes, cette artère suit le même trajet et se termine d'une manière analogue, c'est-à-dire qu'elle forme à son extrémité inférieure deux branches plantaires anastomosées avec la pédieuse perforante en arrière de l'extrémité supérieure du métatarsien principal, sous les tendons fléchisseurs et le ligament suspenseur du boulet. Mais ces deux branches sont loin d'avoir le même volume ; l'interne, incomparablement plus grosse que l'externe, semble être la continuation directe de l'artère tibiale postérieure.

De cette anastomose résultent, comme dans le Cheval, deux séries de *branches métatarsiennes*, les unes *profondes*, les autres *superficielles*.

Les *branches profondes*, au nombre de deux ou trois, forment sur la face postérieure du métatarsien, en dessous du ligament suspenseur du boulet, des *interosseuses postérieures*, mêlées à deux ou trois rameaux veineux réticulés, et anastomosées, par leur extrémité inférieure, avec une branche perforante de la collatérale du canon.

Les *branches superficielles*, semblables à celles qui accompagnent les nerfs plantaires dans le Cheval, sont de calibre fort inégal : l'externe est tellement rudimentaire qu'elle échappe souvent à la dissection ; l'interne continue réellement la plantaire du même côté. Toutes deux se réunissent à la branche perforante déjà signalée.

Artère tibiale antérieure. — Après avoir franchi de haut en bas toute la longueur de la jambe, placé, comme chez les Solipèdes, sur la face antéro-externe du tibia, ce vaisseau arrive sur le jarret où il prend le nom d'*artère pédieuse*, puis il fournit la *pédieuse perforante*, et se continue par la *pédieuse métatarsienne* ou *collatérale du canon*.

a. La *pédieuse perforante* ne diffère point de celle du Cheval.

b. La *pédieuse métatarsienne* ou *collatérale du canon* descend, flanquée de deux veines satellites, dans la gouttière de la face antérieure du métatarsien, donne vers l'extrémité inférieure de cette gouttière la *branche perforante* dont il a déjà été parlé, et se continue dans la région digitée, en devenant *artère digitale commune*.

La *branche perforante* de la collatérale du canon passe dans le trou percé d'avant en arrière à travers l'extrémité inférieure du métatarsien, arrive sous le ligament suspenseur du boulet, et se partage alors en plusieurs rameaux, les uns *ascendants*, les autres *descendants*. — Les premiers s'abouchent avec les artères métatarsiennes postérieures profondes et superficielles fournies par les artères plantaires et pédieuse perforante. — Parmi les seconds, nous signalerons trois artères digitales, *fac-simile* en

miniature de celles qui seront signalées au membre antérieur : deux latérales descendant sur le côté excentrique des phalanges ; une médiane contournant en dedans les tendons fléchisseurs pour se placer en arrière de ces tendons sur la ligne médiane de la région digitée, et se prolongeant dans l'espace interdigité, où ce vaisseau s'anastomose avec une branche de l'artère principale des doigts.

Quant à cette dernière artère, ou la *digitale commune*, elle descend dans l'intervalle des doigts, après avoir passé sous le ligament capsulaire des articulations métatarso-phalangiennes, dans l'échancrure comprise entre les deux surfaces articulaires de l'os métatarsien, et se termine au-dessus de l'extrémité inférieure de la première phalange par deux *artères unguéales* dont on trouvera la description à l'article des artères du membre antérieur. Dans le nombre des branches collatérales émanées de ce vaisseau, on remarquera particulièrement un gros rameau qui prend naissance un peu avant la séparation des deux artères unguéales, qui se dirige d'avant en arrière et se partage vers la partie postérieure de l'espace interdigité en plusieurs divisions, dont voici les principales : 1° deux branches transverses passant entre les tendons fléchisseurs et les phalanges pour s'adjoindre aux artères digitales ; 2° une branche ascendante impaire, s'abouchant avec la digitale postérieure médiane ; 3° une branche descendante, également impaire, divisée en deux rameaux, qui gagnent les talons pour se distribuer au coussinet plantaire et au tissu velouté. Ces rameaux représentent les artères du coussinet plantaire du cheval ; on les signalera avec plus de détail dans la description des artères du pied antérieur, où l'on retrouve une disposition exactement semblable en principe.

2° Artères iliaques externes du porc.

La distribution des artères iliaques externes dans le **Porc** rappelle d'une manière assez remarquable celle que nous venons de faire connaître pour les animaux ruminants, même dans la partie terminale des membres, malgré le développement complet des deux doigts latéraux. On remarquera cependant que l'artère tibiale postérieure est assez exiguë et qu'elle est singulièrement renforcée par son anastomose avec la saphène, dont les dimensions sont relativement considérables (1).

3° Artères iliaques externes des carnassiers.

Le tronc crural se décompose chez les Carnassiers, comme dans les autres animaux, en trois sections : l'*artère iliaque proprement dite*, l'*artère fémorale*, et l'*artère poplitée*, terminée par les *branches tibiales*.

Artère iliaque proprement dite. — Ce vaisseau ne donne naissance à aucune branche, car la *circonflexe iliaque* provient directement de l'aorte abdominale.

Artère fémorale. — Elle donne, comme chez le Cheval : 1° plusieurs *rameaux musculaires* innomés ; 2° deux *grandes artères musculaires*, dont une, la postérieure, fournit la *pré-pubienne* ; 3° une *branche saphène*.

Dans la **Chienne**, l'*artère honteuse externe*, émanée de la division *pré-pubienne*, présente quelques particularités dans sa distribution : elle laisse d'abord échapper une

(1) Chez les petits ruminants, l'artère tibiale postérieure proprement dite est également rudimentaire, et c'est l'artère saphène qui constitue le vaisseau principal. D'après une note que nous avons recueillie depuis longtemps, le premier vaisseau manquerait même quelquefois, et les divisions plantaires viendraient exclusivement de la saphène, comme dans les Carnassiers.

longue branche, placée dans l'épaisseur des mamelles, et qui se porte en avant, à la rencontre du rameau mammaire fourni par la thoracique interne, pour s'aboucher avec lui; puis elle se rend dans l'entre-deux des cuisses, et gagne, en décrivant des flexuosités, les lèvres de la vulve, dans lesquelles on la voit s'épuiser par de nombreux ramuscules anastomosés avec les divisions vulvaires de l'artère honteuse interne.

Quant à l'*artère saphène*, elle est aussi remarquable par son fort volume que par sa destination. Elle descend sur la face interne de la jambe, en fournissant de nombreuses divisions sous-cutanées, et se termine, à la hauteur du jarret, par plusieurs grêles *artérioles plantaires*, qui accompagnent les tendons fléchisseurs.

Parmi les branches abandonnées par cette artère saphène sur son trajet, il faut en distinguer deux : une qui suit le rameau antérieur de la veine saphène, et descend ainsi en avant du jarret, où elle communique, par ses divisions terminales, avec l'*artère tarsienne*; l'autre naissant un peu plus bas, s'engageant sous les muscles fléchisseurs des phalanges, et s'épuisant sur le jarret par des rameaux articulaires et malléolaires. On doit voir, dans cette dernière branche, la trace de l'*artère péronière* de l'homme. La saphène elle-même, considérée dans son ensemble, surtout dans sa moitié inférieure, supplée la tibiale postérieure.

Artère poplitée. — Cette artère donne une branche *fémoro-poplitée* importante, et s'engage dans l'arcade tibio-péronière, pour constituer l'*artère tibiale antérieure*, après avoir fourni des ramuscules musculaires, rudiments de l'*artère tibiale postérieure* des autres animaux.

La *tibiale antérieure*, arrivée en avant du jarret, laisse échapper l'*artère tarsienne*, rameau assez volumineux, divisé presque à son origine en plusieurs branches superficielles supérieures et inférieures. Puis elle continue à descendre, traverse d'avant en arrière la partie supérieure du troisième espace intermétatarsien, et se termine par une arcade artérielle, placée sous les tendons fléchisseurs; arcade d'où émergent des divisions ascendantes anastomosées avec les artères plantaires, et trois forts rameaux descendants, *branches digitales* qui affectent la même disposition que les trois artères principales analogues émanées de l'arcade palmaire superficielle au membre antérieur.

COMPARAISON DES ARTÈRES ILIAQUES EXTERNES DE L'HOMME AVEC CELLES DES ANIMAUX.

Chez l'homme, l'*iliaque externe* forme la branche externe de la bifurcation de l'*iliaque primitive*; elle s'étend jusqu'à l'arcade crurale, où elle prend le nom d'*artère fémorale*. Elle fournit la *circonflexe iliaque* et l'*épigastrique*; celle-ci représente, par sa distribution, le rameau abdominal postérieur donné par l'artère prépubienne du cheval.

Pour l'*artère fémorale*, on remarque la disposition générale indiquée pour les animaux et à peu près les mêmes branches collatérales. On ne trouve pas d'artère prépubienne; les divisions fournies par ce tronc, chez les Solipèdes, naissent isolément de l'artère fémorale; ce sont : l'*artère tégumentouse abdominale* et les *artères honteuses externes*, qui rappellent, l'une, la sous-cutanée abdominale, les autres, les rameaux de la honteuse externe des brutes.

L'*artère poplitée* est un vaisseau superficiel situé sur la face postérieure de l'articulation du genou, dans un espace losangique, limité par les muscles de la région, appelé *espace ou creux poplitée*. Arrivée au niveau de l'arcade tibio-péronière, elle se bifurque et constitue la *tibiale antérieure* et le tronc *tibio-péronier*.

Le *tronc tibio-péronier* n'existe pas chez les animaux où l'artère péronière est réduite à l'état de vestiges, à cause du petit développement du péroné. Ce tronc est court; il fournit l'artère nourricière du tibia, puis se divise en *artère péronière* et *artère tibiale postérieure*. Celle-là descend jusqu'à la malléole externe accolée à la face interne du tibia; elle s'y termine par deux artérioles, dont l'une, la péronière antérieure, communique avec la dorsale du tarse, branche de la pédieuse. Quant à la *tibiale postérieure*, elle arrive jusque sous la voûte du calcanéum où elle constitue les *artères plantaires externe et interne*. La *plantaire interne* se dirige, en avant, sous la face inférieure du pied et se perd dans les muscles du gros orteil ou forme le vaisseau collatéral interne de celui-ci. La *plantaire externe* décrit, au-dessous des articulations tarsiennes, une courbe à concavité postérieure, et s'anastomose au niveau du quatrième

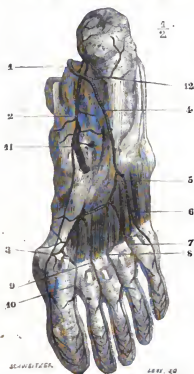

FIG. 235. — Artère plantaire de l'homme (*).

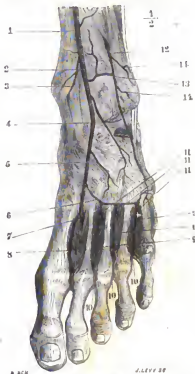

FIG. 236. — Artère pédieuse de l'homme (**).

espace intermétatarsien avec la terminaison de la pédieuse; il en résulte une arcade plantaire qui fournit, en allant de dehors en dedans : 1° la *collatérale externe* du petit

(*) 1, artère tibiale postérieure; 2, artère plantaire interne; 3, anastomose de l'artère plantaire interne avec l'interosseuse plantaire du premier espace; 4, plantaire externe; 5, arcade plantaire; 6, collatérale externe du petit orteil; 7, interosseuse du premier espace; 8, interosseuse du deuxième espace; 9, interosseuse du troisième espace; 10, interosseuse du quatrième espace; 11, branche artérielle venant de l'artère plantaire interne; 12, anastomose calcaneus. (Beaumont et Bouchard.)

(**) 1, artère tibiale antérieure; 2, artère pédieuse; 3, artère malléolaire interne; 4, artère dorsale du tarse; 5, rambeau arceau de la précédente; 6, artère dorsale du métatarse; 7, point où la pédieuse se réfléchit de haut en bas dans le quatrième espace; 8, artère interosseuse dorsale du quatrième espace; 9, 9, 9, interosseuses des trois premiers espaces; 10, 10, 10, perforantes antérieures; 11, 11, 11, perforantes postérieures; 12, artère perforante antérieure; 13, anastomose de cette artère avec la tibiale antérieure; 14, 14, branches malléolaires externes. (Beaumont et Bouchard.)

orteil; 2°, 3°, 4°, 5° les artères interosseuses plantaires des premier, deuxième, troisième et quatrième espaces intermétatarsiens, artères qui, à la racine des orteils, se bifurquent pour donner les artères collatérales de ces organes.

L'artère tibiaie antérieure, placée sur la face antérieure du ligament interosseux qui unit le tibia au péroné, s'étend jusqu'au ligament annulaire du tarse. Elle se continue par l'artère pédieuse, qui descend sur le dos du pied, pour gagner le sommet du quatrième espace interosseux. Ce dernier vaisseau fournit : 1° l'artère dorsale du tarse, tout à fait rudimentaire chez les animaux, branche anastomosée en dehors avec la péronière antérieure; 2° l'artère dorsale du métatarse; 3° l'artère collatérale dorsale du quatrième espace interosseux (fig. 237).

L'artère dorsale du métatarse est presque nulle chez les Solipèdes; elle se dirige, transversalement au tarse, de dedans en dehors; ses ramuscules terminaux s'unissent à la dorsale du tarse. L'arcade qu'elle forme ainsi abandonne les interosseuses dorsales des trois premiers espaces. Ces interosseuses communiquent en haut et en bas des espaces intermétatarsiens avec les interosseuses plantaires par les perforantes antérieures et postérieures; enfin, à la racine des orteils, elles se bifurquent pour constituer les artères collatérales dorsales des orteils.

L'artère collatérale dorsale du quatrième espace représente le vaisseau décrit chez le Cheval sous le nom de pédieuse métatarsienne ou collatérale du canon; elle forme la collatérale dorsale interne du quatrième orteil et la collatérale externe du gros orteil.

L'artère pédieuse, après avoir fourni cette dernière branche, s'enfonce dans le quatrième espace, et gagne la face inférieure du pied, où elle s'anastomose avec la plantaire interne. Dans cette dernière portion de son trajet, l'artère pédieuse rappelle ce que l'on a appelé, chez les Solipèdes, pédieuse perforante.

ART. V. — ARTÈRE AORTE ANTÉRIEURE (fig. 237).

Cette artère, le plus petit des deux trous qui succèdent à l'aorte primitive, est longue de 5 à 6 centimètres au plus. Elle sort du péricarde pour se placer dans une direction oblique de bas en haut et d'arrière en avant, entre les deux lames du médiastin antérieur, au-dessus de l'auricule droite, au-dessous de la trachée, à gauche de la veine cave antérieure. Après avoir fourni quelques artéριοles insignifiantes au péricarde et au médiastin, elle se divise en deux branches qui constituent les troncs brachiaux ou les artères axillaires.

Dans les Pachydermes, les Carnassiers et les Rongeurs, l'aorte antérieure n'existe point, et les artères axillaires naissent directement du tronc aortique, vers le point d'où s'échappe l'aorte antérieure chez les autres animaux.

ART. VI. — TRONCS BRACHIAUX OU ARTÈRES AXILLAIRES (fig. 237, 2, 3).

Les troncs brachiaux, branches de terminaison de l'aorte antérieure, sont distingués en gauche et en droit. Celui-ci est beaucoup plus gros que le premier, parce qu'il fournit les artères de la tête; aussi s'appelle-t-il encore *trunc brachio-céphalique*.

Origine. — Ils se séparent l'un de l'autre à angle tout à fait aigu, le gauche sur un plan un peu plus élevé que le droit.

Trajet et direction. — Tous deux se dirigent en avant, entre les lames du médiastin

tin antérieur, en dessous de la trachée, gagnent l'entrée de la poitrine, sortent de cette cavité en contournant le bord antérieur de la première côte, sous l'insertion du scalène, puis s'infléchissent en arrière et en bas, pour se placer, l'un à droite, l'autre à gauche, à la face interne du membre antérieur, au milieu des branches nerveuses du plexus brachial, et se continuer en dedans du bras en prenant le nom d'*artère humérale* à partir de l'interstice qui sépare le muscle sous-scapulaire de l'adducteur du bras ou grand rond.

Dans son trajet thoracique, le tronc gauche décrit une courbe à convexité supérieure, le droit affecte une direction sensiblement rectiligne.

Rapports. — On reconnaît aux troncs brachiaux, pour l'étude des connexions, deux portions principales : l'une thoracique, placée dans la poitrine ; l'autre axillaire, située sous le membre.

Dans leur *portion thoracique*, les troncs brachiaux, d'abord accolés l'un à l'autre, s'écartent légèrement en avant, pour s'appliquer sur la face interne de chacune des deux premières côtes. Ils sont accompagnés par les nerfs cardiaques, pneumogastriques, laryngés inférieurs, diaphragmatiques, et compris, comme il a déjà été dit, entre les deux lames du médiastin antérieur. Le droit occupe presque la ligne médiane sous la face inférieure de la trachée, à gauche et au-dessus de la veine cave antérieure. Le gauche remonte légèrement sur le côté de la trachée, et répond généralement en dedans au canal thoracique.

Dans leur *portion axillaire*, les troncs brachiaux, accompagnés des troncs veineux correspondants, croisent le tendon terminal du sous-scapulaire en passant au-dessous de l'insertion humérale du muscle sterno-trochinien, parmi les branches du plexus brachial, mais embrassés plus particulièrement par les nerfs médian, huméral antérieur et cubital.

Distribution. — Les artères axillaires laissent échapper sur leur trajet huit branches collatérales.

Quatre naissent sur la portion thoracique : trois supérieures, les *artères dorsale, cervicale supérieure et vertébrale* ; une inférieure, la *thoracique interne*.

Deux se détachent au niveau de la première côte, l'une par en bas, l'autre en avant ; ce sont la *thoracique externe* et la *cervicale inférieure*.

Deux prennent leur origine sur la portion axillaire du tronc, la *sous-scapulaire* et la *sous-scapulaire*, toutes deux se portant par en haut.

Après avoir fourni ce dernier vaisseau, le tronc brachial est continué par l'*artère humérale*.

Indépendamment de toutes ces branches, l'artère axillaire droite donne, près de son origine, le tronc commun des deux *artères carotides*, dont l'étude sera faite dans un article séparé.

Préparation. — Le sujet étant couché sur le côté droit, on enlèvera la peau, et l'on abattra le membre antérieur gauche pour faire ensuite la préparation en deux temps.

Premier temps. — Disséquer toute la portion intra-thoracique de l'artère axillaire gauche et les branches collatérales qui s'en échappent d'après le plan de la figure 237, en ayant soin de laisser l'artère cervicale inférieure (qui a été coupée ici pour rendre le dessin plus clair) attenant, par son extrémité supérieure, à la partie moyenne du mastoïdo-huméral conservée en place.

Deuxième temps. — Préparer sur le membre isolé la portion extra-thoracique du vaisseau et toutes les artères qu'elle fournit, en prenant pour guides les figures 238, 290 et 291.

BRANCHES COLLATÉRALES DES ARTÈRES AXILLAIRES.

1^o Artère dorsale, dorso-musculaire ou cervicale transverse (fig. 237, 4).

Principalement destinée aux muscles du garrot, cette artère, la première fournie par le tronc brachial, se dirige en haut, croise en dehors la trachée, le canal thoracique, l'œsophage, le grand sympathique, le muscle long du cou, en cheminant sous le feuillet médiastin, atteint le deuxième espace intercostal, franchit cet espace, s'infléchit légèrement en arrière, et se place dans l'interstice qui sépare des muscles angulaire et grand dentelé la branche inférieure de l'ilio-spinal, où cette artère se partage en plusieurs branches divergentes. La plupart de ces branches montent vers le bord supérieur du garrot et de l'encolure, en rampant entre l'ilio-spinal, le splénius, le petit dentelé antérieur, d'une part, le grand dentelé et le rhomboïde, d'autre part, pour se distribuer à ces muscles et aux téguments qui les recouvrent; l'une d'elles, la plus antérieure, marche entre le splénius et le grand complexus, parallèlement à l'artère cervicale supérieure qui lui est antérieure, et communique par ses ramuscules avec ce dernier vaisseau, ainsi qu'avec les artères vertébrale et occipito-musculaire; cette dernière branche est quelquefois longue, volumineuse, et supplée en partie la cervicale supérieure, comme le cas s'est présenté sur la pièce qui a servi à dessiner la figure 237.

Avant de sortir du thorax, l'artère dorsale donne quelques ramuscules sans importance, et l'artère sous-costale (*intercostale supérieure*, chez l'homme). Cette branche artérielle (fig. 237, 5) se recourbe en arrière, se place avec la chaîne sympathique sous les articulations vertébro-costales, contre le muscle long du cou, fournit les deuxième, troisième, quatrième artères intercostales, avec les rameaux spinaux correspondants, et se termine au niveau du cinquième espace intercostal, soit en formant l'artère qui descend dans cet espace, soit en s'anastomosant par inosculation avec une branche émanée de la première artère intercostale postérieure, soit en se plongeant dans les muscles spinaux. Souvent la deuxième intercostale et son rameau spinal proviennent directement de l'artère dorsale. Souvent encore, la cinquième vient de l'aorte postérieure (1).

Du côté droit, l'artère dorsale procède toujours d'un tronc qui est commun à cette artère et à la cervicale supérieure, disposition qui se présente quelquefois à gauche. Ce tronc n'est point en rapport avec l'œsophage.

2^o Artère cervicale supérieure, cervico-musculaire, ou cervicale profonde (fig. 237, 6).

Cette artère naît en avant de la précédente, affecte les mêmes rapports dans la cavité thoracique, sort de cette cavité en passant entre les deux premières côtes, derrière la dernière articulation transverso-costale (2), se dirige en haut et en avant, en s'engageant sous la branche inférieure de l'ilio-spinal et sous le grand complexus, parcourt, en décrivant des flexuosités, l'espace compris entre ce dernier muscle d'une part, la branche supérieure de l'ilio-spinal et le ligament cervical d'autre part, et arrive au niveau de la deuxième vertèbre du cou, où ses divisions terminales s'anastomosent

(1) Voyez la page 555, pour la description de ces artères intercostales.

(2) Nous l'avons vue sortir par le deuxième espace intercostal, avec l'artère dorsale.

avec les rameaux de l'artère occipito-musculaire de la vertébrale, et même avec ceux de l'artère dorsale.

L'artère cervicale supérieure fournit dans son trajet : 1° la première artère inter-

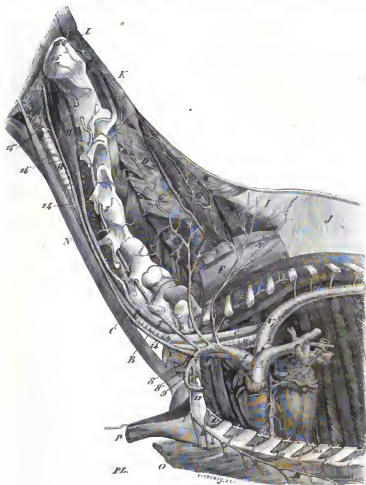

FIG. 237. — Distribution de l'aorte antérieure (*).

costale et le premier rameau spinal; 2° des branches fort nombreuses qui s'épuisent dans les muscles et les téguments de la région cervicale, ainsi que dans le grand liga-

(*) 1, aorte antérieure; 2, artère axillaire gauche; 3, artère axillaire droite; 4, artère dorsale; 5, artère sous-costale; 6, artère cervicale supérieure; 7, artère vertébrale; 8, K, artère cervicale inférieure; 9, origine de la thoracique interne; 10, origine de l'un des rameaux externes ou intercostaux de cette artère; 11, l'un de ses rameaux inférieurs; 12, artère thoracique externe; 13, origine de la sus-scapulaire; 14, artère vasculaire primitive; 15, artère atloïdo-musculaire; 16, artère occipito-musculaire; 17, aorte postérieure. — A, artère pulmonaire; B, trachée; C, œsophage; D, ligament cervical; E, branche supérieure de l'ilio-axillaire; F, branche inférieure de la même; G, grand cœlébrant; H, spinius; I, J,aponévrose d'origine du spinius et du petit dentelle antérieur; K, coupe du grand oblique de la tête; L, grand droit postérieur de la tête; M, grand droit antérieur; N, sterno-maxillaire; O, P, sterno-thoracien et sterno-pré-scapulaire renversés par en bas.

ment qui occupe le plan médian de cette région; parmi ces branches, il en est une plus longue que les autres qui traverse le grand complexus, pour se placer entre ce muscle et le splénius, et qui est quelquefois suppléée en grande partie par l'artère dorsale.

3° Artère vertébrale (fig. 237, 7).

Née à angle aigu de l'artère axillaire, au niveau du premier espace intercostal, et recouverte à son origine par le feuillet médiastin, l'artère vertébrale se porte en avant et en haut, en dedans de la première côte, en dehors de l'œsophage (1), de la trachée et du ganglion cervical inférieur, et se place au fond de l'interstice qui sépare les deux portions du scalène, avec le faisceau des branches d'origine du plexus brachial, lequel est un peu supérieur au vaisseau. Puis elle passe sous l'apophyse transverse de la septième vertèbre cervicale, et parcourt la série des trous trachéliens, cachée sous les muscles intertransversaires, pour venir s'anastomoser à plein canal avec la branche rétrograde de l'artère occipitale, sur le côté de l'articulation axoïdo-atloïdienne, au-dessous du muscle grand oblique de la tête.

Dans son trajet, cette artère laisse échapper au niveau de chaque espace intervertébral de nombreux rameaux qu'on peut diviser en inférieurs, supérieurs, externes et internes. Les premiers se rendent principalement dans le scalène, le long du cou, le grand droit antérieur de la tête. Les seconds, incomparablement plus forts et plus nombreux que tous les autres, sont destinés aux deux muscles complexus, au transverse épineux du cou et à l'ilio-spinal; ils s'anastomosent avec les divisions des artères cervicale supérieure et occipito-musculaire. Les rameaux externes, fort petits, se plongent dans les intertransversaires. Les branches internes pénètrent dans les trous de conjugaison pour aller renforcer l'artère spinale médiane.

4° Artère thoracique interne ou mammaire interne (fig. 237, 9).

L'artère thoracique interne émerge du tronc brachial au niveau de la première côte, et descend immédiatement le long de la face interne de cet os jusque sur le sternum en restant couverte par la plèvre. Elle s'infléchit alors en arrière, s'engage sous le muscle triangulaire, passe au-dessus des cartilages sternaux, qu'elle croise près des articulations chondro-sternales, et arrive ainsi à la base de l'appendice xiphoïde, où elle se termine par deux branches, l'une *abdominale*, l'autre *thoracique*, qu'on a nommées *artères abdominale antérieure et asternale*.

Dans son trajet, l'artère thoracique interne donne naissance à des rameaux collatéraux, qu'on peut distinguer en supérieurs, inférieurs et externes. — Les *rameaux supérieurs*, toujours fort minces, vont au péricarde et au médiastin. — Les *inférieurs* (fig. 237, 11), très-gros, traversent les espaces intercostaux pour se plonger dans les muscles pectoraux, où ils rencontrent les divisions de l'artère thoracique externe. — Les *rameaux externes* (fig. 237, 10) suivent les espaces intercostaux; chacun d'eux se divise généralement en deux branches, anastomosées par imosculature avec les divisions terminales des sept premières artères intercostales.

Branches terminales de l'artère thoracique interne. — 1° *Artère abdominale antérieure.* — Ce vaisseau se sépare de l'artère asternale en formant avec elle un angle aigu, se dirige directement en arrière pour sortir de la poitrine en passant sous l'ap-

(1) A droite, les rapports avec l'œsophage manquent.

pendice xiphoïde, et se place sur la face supérieure du muscle droit de l'abdomen. Il se plonge ensuite dans ce muscle, après avoir donné des rameaux latéraux destinés aux parois du ventre, et s'anastomose par ses divisions terminales avec l'artère abdominale postérieure.

2° *Artère sternale*. — On voit cette artère ramper en dedans du cercle cartilagineux des fausses côtes, en croisant les dentelures du muscle transverse de l'abdomen, et se terminer au niveau du treizième espace intercostal, dans lequel elle remonte pour s'anastomoser avec l'artère intercostale correspondante. Elle fournit dans son trajet : des rameaux intercostaux, qui se comportent comme les branches analogues de l'artère thoracique interne ; de fines artérioles diaphragmatiques ; des divisions abdominales ramifiées surtout dans le muscle transverse.

3° *Artère thoracique externe, mammaire externe, ou thoracique inférieure* (fig. 237, 12).

Principalement destinée aux muscles pectoraux profonds, cette artère prend son origine à angle aigu, en avant et très-près de la précédente, contourne le bord antérieur de la première côte, et se dirige ensuite en arrière, en se plaçant à la face interne du muscle sterno-pré-scapulaire et du muscle sterno-trochinien, dans lesquels s'épuisent les divisions collatérales et terminales du vaisseau. Elle donne un fin rameau qui accompagne la veine de l'éperon, et qui se ramifie dans le pannicule charnu.

Cette artère naît quelquefois de la sus-sternale : son volume est sujet à de grandes variations ; nous l'avons vue manquer tout à fait.

4° *Artère cervicale inférieure ou trachélo-musculaire* (fig. 237, 8, 8').

Né à l'opposé des deux précédents, tantôt près de la thoracique externe, tantôt vers la mammaire interne, ce vaisseau, d'abord situé en dehors du golfe des jugulaires, en dedans du muscle sterno-pré-scapulaire, au-dessus des ganglions de l'entrée de la poitrine, se divise, après un court trajet, en deux branches qui se séparent à angle très-aigu.

De ces deux branches, l'une *supérieure (cervicale ascendante, chez l'homme)* monte entre le mastoïdo-huméral et le sous-scapulo-hyoïdien, s'épuise dans ces deux muscles, dans les ganglions de la pointe de l'épaule, le sterno-pré-scapulaire, et l'angulaire de l'omoplate.

La *branche inférieure (artère acramio-thoracique, chez l'homme)* descend dans l'interstice compris entre le mastoïdo-huméral et le sterno-huméral, en accompagnant la veine céphalique ; elle se distribue aux deux muscles indiqués, au sterno-aponévrotique et au sterno-pré-scapulaire.

7° *Artère sus-scapulaire, ou scapulaire supérieure* (fig. 237, 13).

Petit vaisseau légèrement flexueux qui s'échappe de l'artère axillaire, un peu avant qu'elle n'atteigne le tendon du muscle sous-scapulaire. Il se dirige en haut pour se plonger dans l'interstice compris entre ce muscle et le sus-épineux, après avoir fourni quelques divisions au sterno-pré-scapulaire. Ses rameaux terminaux s'épuisent dans l'extrémité inférieure des muscles sus-épineux et sous-épineux, dans le tendon du coraco-radial, et dans l'articulation de l'épaule.

8^e Artère sous-scapulaire, ou scapulaire inférieure (fig. 290).

Cette artère, remarquable par son volume considérable, naît à angle droit sur l'artère axillaire, au niveau de l'interstice qui sépare du muscle sous-scapulaire l'adducteur du bras. Son origine indique la limite qu'on établit artificiellement entre le tronc brachial et l'artère humérale.

On la voit parcourir de bas en haut et d'avant en arrière l'interstice précité, en dedans du gros extenseur de l'avant-bras, et se porter jusqu'àuprès de l'angle dorsal du scapulum, où elle se termine.

Dans ce trajet, elle fournit :

1^o Une *artère* qui monte à la face interne du muscle grand dorsal, en suivant son bord inférieur, et qui jette ses rameaux dans l'épaisseur de ce muscle ainsi que dans le pannicule charnu.

2^o L'*artère scapulo-humérale* ou *circonflexe postérieure de l'épaule*, qui contourne de dedans en dehors l'articulation de l'épaule, en passant derrière cette articulation, sous le muscle gros extenseur, et qui, après avoir abandonné quelques rameaux collatéraux, arrive avec le nerf circonflexe, sous les abducteurs du bras, où elle se partage, de même que le rameau nerveux satellite, en plusieurs branches divergentes, destinées aux trois muscles déjà nommés, au fléchisseur oblique et au court extenseur de l'avant-bras, au mastoïdo-huméral et au pannicule charnu.

2^o Des *rameaux musculaires* qui s'échappent de distance en distance sur le trajet du vaisseau, pour se diriger les uns en avant, les autres en arrière. — Les *rameaux antérieurs* se portent, soit en dedans, soit en dehors du scapulum, soit encore des deux côtés de cet os, dont ils embrassent le bord postérieur dans leur bifurcation ; les divisions internes rampent dans les scissures de la face profonde de l'os, jettent leurs rameaux dans le muscle sous-scapulaire, et gagnent même le sus-épineux, ainsi que l'insertion des muscles angulaire et grand dentelé ; les divisions externes traversent le gros extenseur de l'avant-bras pour se distribuer au sous-épineux, au sus-épineux et aux abducteurs du bras ; l'une d'elles fournit l'artère nourricière de l'omoplate. — Les *rameaux postérieurs* se plongent dans le grand rond et le gros extenseur de l'avant-bras.

BRANCHE TERMINALE DU TRONC BRACHIAL, OU ARTÈRE HUMÉRALE (fig. 290, A).

Trajet. — Continuation de l'artère axillaire, qui change de nom après avoir fourni la sous-scapulaire, l'artère humérale décrit d'abord une légère courbe à concavité antérieure, pour descendre ensuite presque verticalement en dedans du membre thoracique, en croisant d'une manière oblique la direction de l'humérus, et finir au-dessus de l'extrémité inférieure de cet os par deux branches terminales qui constituent les *artères radiales antérieure et postérieure*.

Rapports. — Dans ce trajet, l'artère humérale répond : en avant, au nerf médian ou cubito-plantaire, et au bord postérieur du coraco-huméral, qu'elle longe exactement ; en arrière, à la veine du bras et par son intermédiaire au nerf cubital ; en dehors, au tendon commun des muscles grand dorsal et grand rond, au moyen extenseur de l'avant-bras et à l'humérus ; en dedans, à la gaine du muscle coraco-radial, qui sépare du sterno-trochinien l'artère du bras, et dans laquelle ce vaisseau se trouve renfermé, en commun avec sa veine satellite, les ganglions et les canaux lymphatiques du bras, ainsi qu'avec les nerfs du membre antérieur.

Branches collatérales. — Parmi ces branches, on en distingue quatre qui méritent une mention particulière : ce sont les artères *pré-humérale*, *collatérale externe* et *collatérale interne du coude*, et l'*artère principale du coraco-radial*. Nous ne ferons qu'indiquer plusieurs ramuscules irréguliers qui se rendent à ce dernier muscle, au coraco-huméral, ou au moyen extenseur de l'avant-bras.

1° *Artère pré-humérale* ou *artère circonflexe antérieure de l'épaule*. — Elle naît à angle droit, se dirige en avant, passe entre les deux branches du coraco-huméral, contourne la face antérieure de l'humérus, sous la coulisse bicipitale, et se termine dans le mastoïdo-huméral. Elle donne dans ce trajet, aux muscles omo-brachial et biceps, et à l'articulation de l'épaule. Parmi les rameaux artériels, il en est un qui remonte en dehors sur le tendon du sous-épineux, et dont les divisions s'anastomosent avec les ramuscules de la circonflexe postérieure.

2° *Artère collatérale externe du coude* ou *artère humérale profonde*. — Très-grosse branche qui émerge du tronc huméral en formant avec cette artère un angle presque droit, au niveau du tendon terminal commun au grand dorsal et au grand rond. Après un trajet fort court, elle se divise en deux branches principales : l'une envoie ses rameaux dans la masse du gros extenseur ; l'autre s'engage sous ce muscle, en contournant, avec le nerf radial, le fléchisseur oblique de l'avant-bras, et se porte ainsi en-dessous du court extenseur, pour descendre ensuite, toujours avec son nerf satellite, au-devant de l'articulation du coude, où cette branche s'anastomose avec la radiale antérieure ; elle donne à tous les muscles olécrâniens, moins un, le long extenseur, ainsi qu'au fléchisseur oblique de l'avant-bras, et à l'extenseur antérieur du métacarpe.

3° *Artère collatérale interne du coude*, *artère épicondyléenne* ou *artère cubitale*. — Moins grosse que la collatérale externe, cette artère prend son origine au niveau du trou nourricier de l'humérus, et se porte en arrière sur la face interne de cet os, pour s'engager ensuite sous le muscle long extenseur de l'avant-bras, en suivant d'une manière plus ou moins flexueuse le bord inférieur du moyen extenseur ; elle descend alors derrière l'épitrôchlée d'abord, puis sur l'avant-bras, qu'elle parcourt de haut en bas dans toute sa longueur, sous la gaine aponévrotique de cette région, entre le fléchisseur oblique et le fléchisseur externe du métacarpe, accompagnée par la veine cubitale et le nerf du même nom, et par le tendon de la portion olécrâniennne du muscle perforant. Arrivée auprès du carpe, cette longue branche s'anastomose par inosculatation avec un rameau de l'artère radiale postérieure.

Dans son trajet antibrachial, cette artère ne donne que des ramuscules fort ténus dont l'étude importe peu. Mais avant d'atteindre l'avant-bras, elle fournit : 1° l'artère nourricière de l'humérus ; 2° des rameaux artériels ; 3° des branches musculaires plus ou moins volumineuses, pour le long extenseur de l'avant-bras surtout, pour le moyen extenseur et le sterno-aponévrotique : celles qui arrivent dans ce dernier muscle le traversent de part en part pour devenir sous-cutanées ; une d'entre elles accompagne la veine superficielle principale de l'avant-bras, et envoie des ramuscules dans le pli du coude. — Régulières dans leur distribution, ces différentes artères présentent de nombreuses variétés d'origine, parmi lesquelles il devient difficile de distinguer la disposition la plus constante. Le dernier vaisseau signalé et l'artère nourricière de l'humérus émanent souvent du tronc huméral directement.

4° *Artère principale du muscle biceps* ou *coraco-radial*. — Elle prend naissance un peu au-dessous ou au-dessus de la précédente, et à l'opposé, c'est-à-dire en avant, puis se divise ordinairement en deux branches, l'une ascendante, l'autre descendante, qui se plongent dans l'épaisseur du muscle.

1^o Artère radiale antérieure (fig. 291, A).

L'artère radiale antérieure, la moins considérable des deux branches terminales de l'humérale, se sépare à angle aigu de l'artère postérieure, au-dessus de la surface articulaire de l'humérus. Elle descend ensuite sur la face antérieure de l'articulation du coude, en s'engageant sous l'extrémité inférieure des muscles fléchisseurs de l'avant-bras, et sous l'extrémité supérieure de l'extenseur principal du métacarpe où elle rencontre le nerf radial; puis elle se prolonge, en compagnie de ce nerf, sur la face antérieure du radius, en dessous du muscle extenseur antérieur des phalanges, jusqu'après du genou, où cette artère, devenue fort mince, se partage en plusieurs ramuscules qui se continuent sur le ligament capsulaire des articulations carpiennes, après s'être anastomosés, du côté interne, avec les divisions d'une branche fournie par la radiale postérieure, du côté externe, avec l'artère interosseuse de l'avant-bras.

Ces ramuscules terminaux de la radiale antérieure se distribuent aux articulations carpiennes ou aux gaines des tendons extenseurs, et communiquent avec les interosseuses métacarpiennes dorsales.

Quant aux branches collatérales données par cette artère, elles sont fort nombreuses, et la plupart se détachent de la partie supérieure du vaisseau, c'est-à-dire vers l'articulation du coude. Elles sont destinées en partie à cette articulation, mais surtout aux masses musculaires qui la recouvrent ou l'avoisinent.

Telle est la disposition la plus habituelle de l'artère radiale antérieure; mais cette artère est sujette à de nombreuses variétés, principalement dans la manière dont elle se comporte avec l'interosseuse de l'avant-bras, qui peut même suppléer le premier vaisseau dans toute la partie moyenne et inférieure de son trajet. Nous reviendrons sur ce sujet en décrivant l'artère suivante.

2^o Artère radiale postérieure (fig. 238, 1, et 290, B).

Ce vaisseau représente par son volume et sa direction la suite de l'artère humérale. Il descend, avec le nerf cubito-plantaire qui l'accompagne, d'abord sur le ligament interne de l'articulation huméro-radiale, derrière l'extrémité terminale du coraco-radial, puis sous le fléchisseur interne du métacarpe, son muscle satellite; il arrive ainsi vers l'extrémité inférieure du radius, où il se partage en deux branches terminales qui sont : le *tronc commun des interosseuses métacarpiennes*, et l'*artère collatérale du canon*.

Voici l'énumération des principales branches collatérales fournies par l'artère radiale postérieure :

1^o Au niveau de l'extrémité supérieure du radius, des rameaux articulaires, anastomosés avec les branches analogues de l'artère épicondyléenne.

2^o Un peu plus bas, de grosses divisions destinées aux muscles de la région antibrachiale postérieure, quelques-uns naissant de l'artère indiquée ci-après.

3^o L'*artère interosseuse de l'avant-bras*, vaisseau assez considérable qui prend son origine au même point que les précédentes, c'est-à-dire au niveau de l'arcade radio-cubitale, et qui traverse cette arcade de dedans en dehors après avoir croisé la face postérieure du radius, sous le muscle perforant, pour descendre ensuite le long du muscle extenseur latéral des phalanges, dans la gouttière formée en dehors par la réunion des deux os de l'avant-bras. — Cette artère interosseuse fournit, immédiatement après sa

sortie de l'arcade radio-cubitale, plusieurs branches à l'articulation du coude et aux muscles antibrachiaux. A son extrémité terminale, elle se divise ordinairement en plusieurs rameaux qui se réunissent pour la plupart aux branches envoyées sur le carpe par l'artère radiale antérieure. — Il est rare qu'elle ne présente point quelques fines anastomoses avec l'une des divisions de cette dernière artère, en avant ou en dehors de l'articulation du coude; quelquefois elle se jette à plein canal dans ce vaisseau; je l'ai vue, par contre, recevoir la radiale antérieure, qu'elle était chargée de suppléer en partie.

4° Plusieurs ramuscules musculaires et musculo-cutanés, sans disposition fixe, nés sur différents points du trajet de l'artère-mère, au-dessous des précédentes divisions.

5° Un rameau profond, sujet aussi à de très-nombreuses variétés, prenant son origine au niveau de l'insertion radiale du perforé, descendant sur la face postérieure du radius, principalement destiné au carpe, remarquable par les anastomoses que ses divisions internes contractent avec l'artère radiale antérieure, et par celles qui unissent parfois ses rameaux externes aux branches ultimes de l'interosseuse de l'avant-bras, où à l'artère épicondylienne (fig. 238, 2).

1° Première branche terminale de l'artère radiale postérieure, ou tronc commun des interosseuses métacarpiennes (1) (fig. 238, 5).

Cette branche artérielle (fig. 238, 5) se sépare à angle très-aigu de l'artère collatérale du canon. Elle descend en dedans et en arrière du carpe, accompagnée de la principale veine sous-cutanée du membre, comprise avec elle sous un fascia superficiel qui maintient ces deux vaisseaux dans une gouttière creusée sur la face extérieure de la gaine fibreuse du carpe. Puis l'artère arrive en dedans de la tête du métacarpien interne, où on la voit s'infléchir du côté externe en passant transversalement sur l'extrémité supérieure du ligament suspenseur du boulet, entre ce ligament et la bride de renforcement qu'il fournit au tendon perforant; et elle va s'anastomoser par inosculatation avec une branche descendante émanée de l'arcade superficielle qui unit, au-dessus du carpe, l'artère épicondylienne ou cubitale avec l'origine de la collatérale du canon (fig. 238, 6).

L'anastomose en anse, formée ainsi par l'artère radio-palmaire, répond exactement à l'arcade palmaire profonde des animaux pentadactyles, à celle de l'homme en particulier. Nous proposerons de l'appeler encore

(1) Ce vaisseau répond à l'artère radio-palmaire de l'homme, nom sous lequel nous le désignerons quelquefois. C'est lui que Rigot a décrit sous la dénomination vicieuse d'artère plantaire profonde.

(*) On a vu dans les muscles et les tendons, en respectant seulement une partie du tendon perforant; l'os du pied d'un cheval sculpté sur sa face plantaire pour mettre à nu l'anastomose semi-lunaire. — 1, artère radiale postérieure; 2, rameau carpien sus-carpien; 3, arcade sus-carpienne; 4, artère épicondylienne (cubitale); 5, artère radio-palmaire, ou tronc commun des interosseuses métacarpiennes; 6, arcade sous-carpienne; 7, 7, artères interosseuses métacarpiennes postérieures; 7, 7', artères interosseuses métacarpiennes antérieures; 8, 8, origine de ces artères; 9, artère collatérale du canon; 10, sa branche de communication avec les artères interosseuses; 11, 11, artères digitales; 12, anastomose



FIG. 238. — Artères du pied antérieur vues en arrière (*).

2° Deuxième branche terminale de la radiale postérieure, ou artère collatérale du canon (1) (fig. 238, 9).

L'artère collatérale du canon (fig. 238, 9) continue, par son volume et sa direction, la radiale postérieure. Elle s'engage avec les tendons fléchisseurs sous l'arcade carpienne, et descend ensuite, placée au côté interne des tendons précités, accompagnée par le nerf plantaire interne, jusqu'au-dessus du boulet, près des grands sésamoïdes, où elle se partage en deux branches qui constituent les *artères digitales*.

Branches collatérales. — Nous signalerons :

1° Près de l'origine de l'artère, et très-souvent sur la radiale postérieure elle-même, un rameau qui s'anastomose au-dessus de l'os crochu avec l'artère épicondylienne, en formant une arcade à convexité inférieure (fig. 238, 3), déjà désignée sous le nom d'*arcade sus-carpienne* ou *palmaire superficielle*, par opposition à l'*arcade sous-carpienne* ou *palmaire profonde*, source des interosseuses du métacarpe. Ce rameau fournit une ou plusieurs artérioles musculaires, ordinairement anastomosées avec d'autres branches de la radiale postérieure, et une division inférieure (2) qui descend dans l'épaisseur de l'arcade carpienne, en dedans de l'os crochu, jusqu'à l'extrémité supérieure du métacarpe, où elle s'unit par inosculution avec la radio-palmaire, après avoir donné plusieurs rameaux carpiens, dont un principal contourne le bord inférieur de l'os sus-carpien.

2° Dans toute l'étendue du trajet, de nombreuses et fines divisions synoviales, tendineuses et cutanées.

3° Un tronc né de l'extrémité terminale du vaisseau, entre les deux artères digitales, quelquefois même sur une de celles-ci, lequel se trouve placé à la face postérieure du métacarpien principal, entre les deux branches du ligament suspenseur du boulet, et se dirige de bas en haut pour se diviser bientôt en deux branches, anastomosées par inosculution avec les interosseuses postérieures du métacarpe, après avoir donné par côté deux autres rameaux qui contournent les bords du métacarpien médian, reçoivent les interosseuses dorsales, et se ramifient en avant du boulet, sur la face antérieure de l'os du canon, et dans l'épaisseur du ligament capsulaire de l'articulation métacarpo-phalangienne (fig. 238, 10).

Branches terminales. — Ce sont, avons-nous dit, les *artères digitales*, dont la disposition répète à peu près exactement celle des mêmes vaisseaux dans le membre postérieur : aussi renvoyons-nous à la description que nous avons faite de ces vaisseaux, page 586.

CARACTÈRES DIFFÉRENTIELS DES ARTÈRES AXILLAIRES DANS LES ANIMAUX NON SOLIPÈDES.

1° Artères axillaires des ruminants.

Ces vaisseaux se comportent, dans leur origine, leur trajet, leurs rapports, comme dans les animaux solipèdes.

Voici les caractères spéciaux qu'ils présentent dans leur distribution :

1° *Artère dorsale.* — Elle naît d'un tronc qui lui est commun avec l'artère verté-

(1) Cette artère, la *plantaire superficielle* de Rigot, représente une des *branches palmaires métacarpiennes* fournies par l'arcade palmaire superficielle, chez l'homme et les autres animaux pentadactyles.

(2) Analogue à l'artère *cubito-radiale* de l'homme.

brale, et sort du thorax en passant ordinairement au devant de la première articulation costo-vertébrale. Son *rameau sous-costal* procède directement du tronc précité.

2° *A. cervicale supérieure*. — Manque, est suppléée par un rameau de la dorsale et surtout par les divisions musculaires supérieures de la vertébrale.

3° *A. vertébrale*. — Extrêmement volumineuse, se termine dans les muscles de la nuque, après avoir traversé le trou trachélien de l'axis; remarquable par le volume considérable de ses rameaux spinaux.

4° *A. cervicale inférieure, thoracique interne, thoracique externe*. — Ne présentent pas de particularités essentielles à connaître, si ce n'est cependant que la dernière, très-volumineuse dans le *Bœuf*, très-mince dans le *Mouton*, fournit la branche artérielle satellite de la veine de l'ars, branche née, dans les Solipèdes, de la cervicale inférieure.

5° *A. sus-scapulaire*. — Ce vaisseau nous a paru manquer dans le *Mouton*, et être remplacé par des divisions de la cervicale inférieure.

6° *A. sous-scapulaire*. — La branche *scapulo-humérale* donne la plus grande partie des rameaux destinés aux muscles brachiaux postérieurs.

7° *A. humérale*. — Les artères musculaires n'offrent qu'un faible volume, l'humérale profonde surtout, qui est remplacée en très-grande partie par la branche *scapulo-humérale*.

8° *A. radiale antérieure*. — Elle se comporte à peu près comme celle du Cheval, et est sujette aussi à de fréquentes anomalies.

9° *A. radiale postérieure*. — Cette artère accomplit le même trajet que chez les Solipèdes. Seulement, au lieu de fournir l'*artère radio-palmaire* près du carpe, au point où elle devient *artère collatérale du canon*, elle laisse échapper ce vaisseau beaucoup plus haut, c'est-à-dire vers le tiers supérieur ou le milieu de l'avant-bras. Sa *branche interosseuse*, logée dans la gouttière profonde qui est creusée en dehors des os de cette région sur le point de juxtaposition du radius et du cubitus, se partage en deux branches vers l'extrémité inférieure de cette scissure : l'une antérieure, ramifiée sur la face dorsale du carpe, et anastomosée avec les divisions de la radiale antérieure; l'autre postérieure, traversant l'arcade radio-cubitale inférieure pour distribuer la plus grande partie de ses rameaux en arrière des articulations carpiennes.

10° *A. radio-palmaire*. — Née, comme on l'a vu plus haut, de l'artère radiale postérieure, vers le tiers supérieur de l'avant-bras, cette branche descend au niveau de l'extrémité supérieure du métacarpe, en suivant, comme dans le Cheval, un trajet superficiel, et se termine en fournissant quatre artères *interosseuses métacarpiennes*, trois postérieures ou palmaires, une antérieure ou dorsale. — Les *interosseuses postérieures* affectent une disposition fort irrégulière et très-inconstante; elles communiquent entre elles par plusieurs branches, et s'anastomosent inférieurement, soit avec les digitales latérales, soit avec la collatérale du canon, soit enfin (cas le plus ordinaire) avec une branche de ce dernier vaisseau. On distingue ces artères interosseuses en externe, moyenne et interne : les deux premières comprises entre la face postérieure du métacarpien et le ligament suspenseur du boulet; la troisième, placée au bord interne de ce ligament, plus considérable que les autres, et représentant par son volume et sa direction la suite de l'artère radio-palmaire. — Quant à l'*interosseuse antérieure*, elle traverse un trou de l'extrémité supérieure du métacarpien, arrive ainsi sur la face dorsale de l'os, et se partage en deux branches : l'une ascendante, remontant sur le ligament capsulaire des articulations carpiennes où elle s'anastomose avec les divisions des artères radiale antérieure et interosseuse de l'avant-bras; l'autre

descendante, logée dans la scissure antérieure de l'os métacarpien, et s'abouchant avec un rameau perforant de l'artère collatérale du canon, rameau qui traverse l'ouverture percée vers l'extrémité inférieure de la diaphyse osseuse. — Si l'on cherche à se rendre compte de la signification de ces artères interosseuses par rapport aux éléments qui composent le pied des ruminants, on arrive à reconnaître aisément : dans l'artère postérieure médiane, l'interosseuse palmaire des deux grands doigts ; dans les artères postérieures latérales, les interosseuses palmaires intermédiaires à ces doigts médians et aux doigts latéraux rudimentaires représentés par les ergots ; dans l'artère unique antérieure, l'interosseuse dorsale des deux grands doigts. On prouverait même, à l'aide d'un examen plus minutieux, l'existence des interosseuses dorsales correspondant aux interosseuses palmaires latérales.

11°. *A. collatérale du canon.* — Cette artère suit le même trajet que chez le Cheval jusqu'au tiers ou au quart inférieur du métacarpe. Arrivée à ce point, elle abandonne, comme dans cet animal, une branche dont les divisions communiquent avec les interosseuses, et se continue par les artères digitales, au nombre de trois, une moyenne et deux latérales (voy. fig. 293).

a. *La branche de communication avec les interosseuses métacarpiennes* naît fort souvent de la digitale interne. Elle s'insinue entre les divisions du ligament suspenseur du boulet, en remontant sur la face postérieure du métacarpien, et se partage en plusieurs rameaux, qui s'abouchent, pour la plupart, avec les artères précitées, ou même avec les digitales latérales, en affectant une disposition variable et compliquée qu'il est inutile de signaler ici. L'un de ces rameaux, véritable *artère perforante*, traverse l'extrémité inférieure de l'os du canon, et remonte dans la scissure antérieure de cet os, pour se joindre à l'interosseuse antérieure, après avoir envoyé des ramuscules sur l'articulation métacarpo-phalangienne.

b. *L'artère digitale moyenne* représente, par ses dimensions, la suite de l'artère collatérale du canon ; c'est donc un vaisseau très volumineux. Elle s'infléchit d'abord en arrière et en dehors pour se placer sur la face postérieure du tendon perforé, puis descend dans l'espace interdigité, en passant derrière la gaine grande sésamoïdienne, sous la bride qui réunit les deux ergots. Arrivée au niveau de l'extrémité inférieure de la première phalange, elle se divise en deux *artères unguéales*, une pour chaque doigt, qui s'infléchissent en avant, passent sous le ligament interne commun aux deux articulations interphalangiennes, et se plongent, par le trou percé au côté interne de l'éminence pyramidale, dans le sinus intérieur de la troisième phalange, où chacun de ces vaisseaux se ramifie à la manière des artères plantaires unguéales du cheval.

Plusieurs branches collatérales, remarquables par la richesse de leurs arborisations, s'échappent de cette artère médiane des doigts et de ses divisions terminales ; contentons-nous de citer les plus importantes, savoir : 1° au niveau du milieu de la première phalange, deux courtes branches transverses, l'une droite, l'autre gauche, passant sous les tendons fléchisseurs, et allant de l'artère digitale moyenne aux artères latérales des doigts ; 2° presque au même point, une artère impaire qui traverse d'arrière en avant l'espace interdigité pour se porter entre les deux tendons de l'extenseur commun des phalanges, d'où elle se ramifie sur la face antérieure des doigts, en remontant le long de la veine médiane antérieure, et en s'anastomosant avec une branche descendante de l'artère perforante qui traverse l'extrémité inférieure du métacarpien ; 3° une branche paire analogue à l'artère du coussinet plantaire du Cheval, prenant son origine sur l'extrémité terminale de l'artère digitale, naissant souvent de l'artère unguéale, soit d'un seul côté, soit des deux côtés à la fois, communiquant par une branche transversale

disposition qui se rapproche, dans ses points essentiels, de celle qu'on observe dans les ruminants ; la seconde, parcourant de bas en haut l'interstice des muscles sous-scapulaire et grand rond, se partageant bientôt en deux branches terminales, dont une continue le trajet primitif du vaisseau, pendant que l'autre passe sous le sous-scapulaire pour porter ses divisions dans les muscles antérieurs externes de l'épaule, fournissant dans son trajet : 1° l'artère du grand dorsal, jetant une partie de ses ramifications dans les muscles olécraniens ; 2° un volumineux rameau qui fournit le plus grand nombre des divisions données chez le Cheval par les artères humérale profonde et pré-humérale ; 3° deux rameaux articulaires, dont un représente assez bien l'artère sus-scapulaire.

b. Quant au *tronc brachial gauche*, il ne diffère du droit que par la disposition des artères *cervicale supérieure, dorsale et vertébrale*, qui ont des origines distinctes : les deux dernières tout à fait rapprochées l'une de l'autre ; la première fournissant la *branche sous-costale*.

3° Artères axillaires des carnassiers.

Elles naissent isolément de la convexité de la crosse de l'aorte, comme dans le Porc, et fournissent successivement, à part les carotides, branches spéciales du tronc brachio-céphalique :

1° Un tronc volumineux, origine commune des artères *dorsale, cervicale supérieure et sous-costale ou intercostale supérieure* : la première passant entre les deux premières côtes ; la seconde, en avant de la première ; la troisième, en travers de la face interne des première, seconde et troisième, près de leurs cartilages de prolongement, d'où elle émet des rameaux intercostaux ascendants et descendants.

2° L'artère *vertébrale*, anastomosée, comme chez les Solipèdes, avec une branche rétrograde de l'occipitale ; elle supplée, en très-grande partie, la cervicale supérieure, dont le volume est très-faible et qui se distribue seulement à la partie postérieure du cou.

3° L'artère *cervicale inférieure*, donnant des rameaux pectoraux.

4° L'artère *thoracique interne*, remarquable par son fort volume, et par une division superficielle, principalement destinée aux mamelles, laquelle s'abouche avec une branche analogue de la honteuse externe.

5° Un rameau *thoracique externe*, dont l'origine rappelle plutôt l'artère *sus-scapulaire*, qui semble manquer.

6° L'artère *sous-scapulaire*. — Après avoir fourni ce dernier vaisseau, le tronc brachial se prolonge par l'artère humérale, que nous allons examiner dans sa disposition avec quelques détails.

Artère humérale. — Placé d'abord immédiatement en arrière du muscle coraco-radial ou biceps, ce vaisseau descend ensuite sous le rond pronateur, et se divise, au niveau de l'extrémité supérieure du radius, en deux branches terminales qui sont : les artères *cubitale et radiale*.

Il fournit dans son trajet des branches collatérales analogues à celles qui ont été signalées dans les Solipèdes, et au nombre desquelles existe un mince rameau, trace de l'artère *radiale antérieure*, lequel passe sous l'extrémité terminale du biceps pour se rendre dans les muscles qui recouvrent antérieurement l'articulation du coude.

Artère cubitale. — Beaucoup plus petite que la radiale, elle laisse échapper, très-

près de son origine, l'*artère interosseuse*, qui procède parfois directement de l'humérale, et dont le calibre l'emporte toujours dans les animaux sur celui de la cubitale.

Celle-ci se dirige obliquement en dehors et en bas, en passant sous le perforant, et gagne la face interne du cubital antérieur ou fléchisseur oblique du métacarpe, où l'artère s'accôle au nerf cubital, pour descendre avec lui en dedans de l'os crochu et se réunir alors avec l'interosseuse postérieure ou l'une des branches terminales de ce dernier vaisseau ; elle fournit dans ce trajet plusieurs rameaux musculaires ou cutanés, dont plusieurs s'anastomosent avec la collatérale interne du coude ainsi qu'avec des divisions de l'artère radiale.

Artère interosseuse. — Quant à cette artère interosseuse, elle se place entre le cubitus et le radius, sous le carré pronateur, se prolonge ainsi jusqu'au tiers inférieur de l'avant-bras, et se partage alors en deux branches, les *artères interosseuses antérieure et postérieure*, après avoir abandonné sur son parcours plusieurs rameaux, la plupart antérieurs, qui se jettent dans les muscles antibrachiaux en traversant l'espace compris entre les deux os de l'avant-bras, les principaux s'échappant par l'arcade radio-cubitale.

L'*artère interosseuse antérieure*, après avoir passé entre le cubitus et le radius, descend sur la face antérieure du carpe, où ses divisions rencontrent, en dedans, des ramuscules collatéraux de la radio-palmiaire, en dehors, les arborisations d'une branche de l'interosseuse postérieure, et forment avec ces vaisseaux un plexus à larges mailles, d'où procèdent, en définitive, plusieurs filets qui se réunissent aux artères interosseuses métacarpiennes dorsales.

L'*artère interosseuse postérieure* peut être regardée par son volume et sa direction comme la continuation du tronc interosseux. Après s'être dégagée de dessous le carré propateur, elle fournit d'abord une branche interne flexueuse anastomotique avec la radio-palmiaire, puis plusieurs rameaux musculo-cutanés externes, et se place alors en dedans de l'os crochu, où elle se divise en deux branches après avoir reçu l'artère cubitale : une de ces branches, la plus petite, s'anastomose par inosculatation avec l'arcade palmaire superficielle ; l'autre, plus grosse et profonde, se porte en avant des tendons fléchisseurs, sous l'aponévrose qui recouvre les muscles interosseux, en travers de l'extrémité supérieure de ces muscles, formant ainsi l'*arcade palmaire profonde*, qui s'abouche avec un grêle filet de l'artère radio-palmiaire. Cette arcade fournit, avec quelques ramuscules destinés aux muscles de la main, huit artères interosseuses métacarpiennes : quatre postérieures ou palmaires, qui se réunissent, par leur extrémité inférieure, avec les collatérales des doigts, après avoir donné plusieurs divisions aux muscles de la main ; quatre antérieures ou dorsales, traversant l'extrémité supérieure des espaces intermétacarpiens à la manière des perforantes de l'homme, s'unissant aux branches de l'interosseuse antérieure de l'avant-bras, et descendant ensuite dans les espaces intermétacarpiens pour se joindre, au niveau des articulations métacarpophalangiennes, aux artères collatérales des doigts.

Artère radiale (la *radiale postérieure* des autres animaux). — Accolée au long fléchisseur du pouce et au perforant, cette artère suit la face interne du muscle perforé, et forme, en se recourbant en dehors pour s'unir à un rameau de l'interosseuse antibrachiale postérieure, renforcé par la cubitale, l'*arcade palmaire superficielle*, d'où s'échappent quatre branches palmaires ou collatérales des doigts. Celles-ci, placées d'abord entre les tendons perforés et perforants, gagnent l'extrémité supérieure des espaces interdigités, reçoivent à ce point les interosseuses métacarpiennes, et se comportent de la manière suivante : l'*interne* se porte sur le pouce ; la *seconde* (en

comptant de dedans en dehors) gagne le côté excentrique de l'index ; la *troisième*, la plus grosse, se divise en deux branches qui s'accolent aux grands doigts ; la *dernière* va au doigt externe.

COMPARAISON DES ARTÈRES AXILLAIRES DE L'HOMME AVEC CELLES DES ANIMAUX.

Les artères des membres thoraciques et de la tête naissent séparément de la crosse aortique ; par conséquent, il n'y a pas chez l'homme d'aorte antérieure. (V. fig. 222, DIFFÉRENCES DU CŒUR.)

Le vaisseau du membre qui représente l'artère axillaire des animaux carnassiers se décompose ici en deux parties : l'*artère sous-clavière* et l'*artère axillaire*.

L'*artère sous-clavière* n'a pas la même origine du côté droit et du côté gauche ; en effet à droite, elle part de l'aorte par un tronc qui est commun aussi à la carotide du même côté, c'est-à-dire le *tronc brachio-céphalique* ; tandis qu'à gauche elle se détache isolément de la partie la plus reculée de la crosse aortique. Les vaisseaux sous-claviers s'étendent jusqu'au bord inférieur des clavicules ; ils fournissent sept branches collatérales importantes qui sont représentées dans les animaux domestiques, ce sont :

1° L'*artère vertébrale* située dans les trous trachéliens des vertèbres cervicales jusqu'à l'axis ; là, elle s'anastomose, comme chez les Solipèdes, avec un rameau de la carotide ; elle pénètre dans le canal rachidien par le trou de la lame de l'atlas et s'unit, sur la face inférieure du bulbe, avec le vaisseau du côté opposé, pour former le tronc basilaire, tronc qui, dans le Cheval, provient de l'artère cérébro-spinale de l'occipitale.

2° La *thyroïdienne inférieure* dont on retrouve l'origine et quelques branches dans le rameau ascendant (cervicale ascendante) de l'artère cervicale inférieure du Cheval.

3° L'*artère mammaire interne* se divisant en deux branches au niveau de l'appendice xiphoïde du sternum.

4° L'*artère intercostale supérieure* dont nous voyons l'analogue, sur les Solipèdes, dans le rameau sous-costal de la dorsale.

5° L'*artère sus-scapulaire* qui existe avec la même disposition dans toutes les espèces.



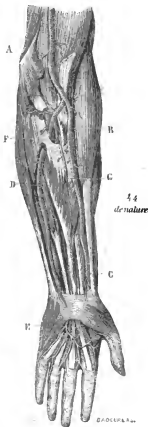

FIG. 239. — Artères de l'avant-bras de l'homme (d'après Bourgery) (*).

(*) A, artère humérale ; B, artère radiale ; C, artère radiale au poignet ; D, artère cubitale ; E, arcade palmaire superficielle ; F, artère interosseuse postérieure ; G, artère interosseuse antérieure au moment où elle se met en rapport avec la face profonde du muscle fléchisseur profond qu'elle donne le rameau du nerf médian.

6° La *cervicale transverse* représentée par les branches extra-thoraciques de l'artère dorsale.

7° La *cervicale profonde* répondant à la cervicale supérieure du Cheval.

L'*artère axillaire* ou portion extra-thoracique du tronc sous-clavier s'étend jusqu'au bord externe du muscle pectoral où elle se continue par l'artère humérale. On voit naître de l'axillaire : l'*artère acromio-thoracique* rappelant la branche descendante de l'artère cervicale inférieure des grands quadrupèdes ; la *mammaire externe* ; l'*artère scapulaire inférieure* ou *sous-scapulaire* ; la *circonflexe postérieure* et la *circonflexe antérieure*, branches de la précédente chez les Solipèdes.

Artère humérale. — Cette artère mesure la distance qui existe entre le bord externe du muscle pectoral et le pli du coude ; à ce niveau, elle se partage en deux branches terminales : la cubitale et la radiale.

Elle donne dans son trajet plusieurs rameaux musculaires, puis une *collatérale externe* et une *collatérale interne du coude*. Dans le tiers inférieur du bras, l'artère humérale est comprise entre l'humérus, le brachial antérieur et le bord interne du biceps ; aussi, pendant la flexion et surtout la flexion active et forcée de l'avant-bras sur le bras, chez les sujets vigoureux, la circulation est-elle arrêtée dans les vaisseaux de la main.

L'*artère radiale* de l'homme est représentée, chez le Cheval, par l'artère radiale postérieure. Elle se dirige de haut en bas et un peu de dehors en dedans, en supposant la main en état de pronation ; elle traverse le carpe en face du trapèze et du scaphoïde, au fond de la tabatière anatomique, puis elle décrit, au-dessous des tendons fléchisseurs des phalanges, l'*arcade palmaire profonde*, et vient enfin s'anastomoser avec un rameau de la cubitale, au niveau de l'éminence hypothénar. Elle fournit sur sa longueur des branches musculaires : l'*artère transverse antérieure du carpe* ; l'*artère radio-palmaire* qui se porte en dehors et s'unit avec un rameau de la cubitale pour former l'*arcade palmaire superficielle* ; la *dorsale du pouce* ; l'*artère transverse dorsale du carpe* qui concourt à la formation de l'*arcade dorsale du carpe*, tronc d'origine des *rameaux interosseux dorsaux*.

L'*artère cubitale*, figurée, chez les Solipèdes, par la radiale antérieure, se porte de haut en bas et de dedans en dehors ; elle est d'abord couverte par les muscles grand pronateur, grand et petit palmaires et fléchisseur superficiel ; plus bas, elle n'est plus protégée que par l'aponévrose antibrachiale et la peau. Sur la face antérieure du carpe, elle passe en dedans du pisiforme et s'anastomose avec l'artère radio-palmaire, d'où résulte l'*arcade palmaire superficielle*. Elle donne naissance à deux artères *récurrentes* qui montent recevoir les vaisseaux collatéraux du coude, puis à un tronc qui se voit dans les animaux et qui se divise en *interosseuse antérieure* et *interosseuse postérieure*.

Les trois arcades qui existent au voisinage du carpe et dont nous avons fait connaître la constitution se distribuent de la manière suivante :

L'*arcade palmaire superficielle* est située à la surface des tendons fléchisseurs ; elle émet, de sa convexité, quatre à cinq branches métacarpiennes : la première gagne le bord externe du petit doigt où elle forme la *collatérale externe* de cet organe ; les quatre autres sont logées dans les espaces interosseux ; quand elles atteignent la racine des doigts, elles se bifurquent et constituent les *artères collatérales externes ou internes* des cinq doigts. L'*arcade palmaire profonde* fournit des branches articulaires au poignet, des *branches perforantes* qui traversent les espaces interosseux pour se jeter dans les interosseuses dorsales ; les *interosseuses palmaires* qui s'unissent aux inter-

ossenses superficielles avant leur division en branches collatérales. Enfin, l'*arcade dorsale du carpe* abandonne des vaisseaux *interosseux dorsaux* qui reçoivent des filets

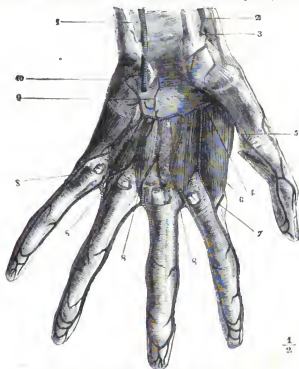

FIG. 240. — Arcade palmaire profonde de l'homme (*).

perforants en haut et en bas du métacarpe et s'épuisent dans les articulations et la peau des doigts.

ART. VII. — ARTÈRES CAROTIDES PRIMITIVES (fig. 237, 14 ; 242, 1).

Ces deux vaisseaux naissent de l'artère axillaire droite, à peu de distance de son origine, par un tronc commun, le *tronc céphalique*, qui se détache à angle très-aigu, et se dirige en avant sous la face inférieure de la trachée, au-dessus de la veine cave antérieure, pour se terminer, vers l'entrée de la poitrine, par une bifurcation qui commence les deux carotides primitives.

Chacune de ces artères monte ensuite, au milieu d'un tissu cellulaire abondant quoique dense, le long du tube trachéal, d'abord en-dessous de ce conduit, puis sur le côté, et enfin un peu en arrière de son plan latéral. La carotide arrive ainsi près du larynx et de la poche gutturale, où elle se divise en trois branches.

(*) 1, artère cubitale ; 2, artère radiale ; 3, artère radio-palmaire coupée ; 4, arcade palmaire profonde ; 5, artère collatérale externe du coude ; 6, collatérale externe de l'index, venant ici de l'arcade palmaire profonde ; 7, anastomose de l'arcade superficielle ; 8, 8', 8'', branches inférieures de l'arcade profonde ou interosseuses antérieures, allant se jeter dans les collatérales des doigts, au niveau de la tête des métacarpiens ; 9, rameneau artériel destiné à l'articulation radio-carpienne ; 10, branche profonde de la cubitale. (Rezanus et Bonchard.)

Dans ce trajet, ce vaisseau, indépendamment des connexions qu'il entretient avec la trachée, affecte encore les rapports suivants :

Sur toute son étendue, il est accompagné par le cordon qui résulte de la réunion du nerf pneumogastrique avec la portion cervicale de la chaîne sympathique, et par le nerf récurrent : celui-ci placé en-dessous ou en avant du vaisseau, dont il se trouve assez éloigné dans la partie inférieure de l'encolure ; le premier situé au-dessus ou en arrière, et directement accolé à l'artère.

La carotide primitive répond encore : en arrière, dans ses deux tiers supérieurs, aux muscles long du cou et grand droit antérieur de la tête ; en dehors, au scalène vers l'extrémité inférieure du cou, et au muscle omoplat-hyoïdien qui sépare l'artère de la jugulaire dans la partie moyenne et supérieure de l'encolure. Mais en bas, c'est-à-dire en arrivant près de l'entrée de la poitrine, ces deux vaisseaux se mettent en rapport direct, la veine en dessous, l'artère en dessus.

On notera encore que les ganglions de l'entrée de la poitrine sont aussi en contact avec les carotides, et que l'artère gauche répond de plus au canal œsophagien.

BRANCHES COLLATÉRALES. — Les artères fournies par la carotide primitive sur son trajet sont assez nombreuses, mais d'un diamètre trop peu considérable pour que leur émission successive fasse varier sensiblement le calibre de l'artère dont elles émanent ; aussi les carotides représentent-elles, à peu de chose près, depuis leur origine jusqu'à leur terminaison, deux tubes assez régulièrement cylindriques. Ces branches collatérales sont destinées, soit aux muscles de la région cervicale, soit à l'œsophage et à la trachée. Deux d'entre elles vont nous occuper d'une manière toute spéciale. Ce sont les artères *thyro-laryngienne* et *thyroïdienne accessoire*.

Artère thyro-laryngienne (fig. 237, 14"). — Ce vaisseau, qui répond exactement à l'artère *thyroïdienne supérieure* de l'homme (1), naît de la carotide primitive à quelques centimètres de sa terminaison, c'est-à-dire un peu en arrière du larynx ou au-dessus du corps thyroïde, puis se porte sur ce dernier organe, dans lequel il se jette par deux branches principales qui contournent son extrémité supérieure et son bord antérieur, après avoir envoyé deux rameaux sur le larynx : un supérieur, destiné aussi aux parois pharyngiennes ; un inférieur, beaucoup plus considérable, se distribuant exclusivement à l'appareil laryngien. Ce dernier passe entre le cartilage cricoïde et le bord postérieur du thyroïde ; arrivé sous la face profonde de ce cartilage, il se divise en plusieurs ramuscules qui se dirigent, les uns en avant, les autres en arrière ; ceux-ci rampent sur le ventricule de la glotte et le muscle thyro-aryténoïdien pour aller se perdre dans le muscle aryténoïdien. Quant au rameau supérieur, destiné au pharynx, il donne encore au crico-aryténoïdien postérieur.

Il arrive quelquefois que l'artère thyro-laryngienne se trouve divisée, dès son origine, en deux branches bien distinctes fournissant chacune une division laryngienne et une division thyroïdienne, comme dans la figure 242, 3 (2).

Nous avons déjà fait remarquer la disproportion qui existe entre le calibre considérable des branches envoyées par cette artère dans le corps thyroïde, et le volume exigü de cet organe, nous nous bornerons donc ici au rappel de cette particularité.

(1) Nous lui aurions même donné ce nom, si nous avions pu rencontrer le véritable représentant de la *thyroïdienne inférieure*.

(2) C'est sans doute un cas de cette nature qui s'est présenté à Rigot quand il a voulu décrire le vaisseau qui nous occupe. Aussi en a-t-il fait deux artères, la *thyroïdienne* et la *laryngienne*. Mais ce cas, nous le répéterons, ne se rencontre que par exception ; et encore n'autoriserait-il pas, à supposer qu'il fût la règle, la création d'une *artère thyroïdienne* et d'une *artère laryngienne* distinctes, puisque chaque branche du vaisseau se distribue à la fois au larynx et au corps thyroïde.

Artère thyroïdienne accessoire (242, 14' — 236, 2). — L'origine de ce vaisseau précède celle du premier. Il est beaucoup plus petit et pénètre dans le corps thyroïdien par l'extrémité postérieure ou inférieure de ce lobe glandiforme.

Souvent cette artère n'envoie à la thyroïde que des ramuscules excessivement ténus, et s'épuise presque entièrement dans les muscles cervicaux (1).

BRANCHES TERMINALES. — Les trois branches qui terminent la carotide primitive sont les *artères occipitale, carotide interne et carotide externe*, celle-ci incomparablement plus grosse que les deux autres, lesquelles ne semblent être que des jets collatéraux du vaisseau principal. Ce sont ces branches qui répandent le sang dans les diverses parties de la tête. Nous allons consacrer à leur étude trois paragraphes spéciaux ; mais nous dirons auparavant quelques mots de leur préparation.

Préparation des artères de la tête. — Après avoir enlevé la peau avec précaution, on disséquera d'un côté les artères superficielles, c'est-à-dire la maxillaire externe, la maxillo-musculaire, le tronc temporal et l'auriculaire postérieure, en ayant soin d'exciser la glande parotide pour découvrir l'origine de ces trois derniers vaisseaux. Sur le côté opposé, on préparera les artères profondes, après avoir disposé la branche du maxillaire comme dans la PRÉPARATION DES MUSCLES DE LA LANGUE, et fait sauter les apophyses orbitaire et zygomatique, au moyen de trois traits de scie, comme dans la figure 242 sur laquelle on se guidera, du reste, pour rechercher et suivre toutes ces artères.

ARTÈRE OCCIPITALE (fig. 242, 6).

L'artère occipitale est un vaisseau légèrement flexueux, accolé au premier tiers de la carotide interne. Elle monte sous l'apophyse transverse de l'atlas, en passant derrière la poche gutturale, entre la glande maxillaire et les muscles droits antérieurs de la tête. Puis elle s'insinue entre le muscle petit droit latéral et l'arc inférieur de la vertèbre sus-indiquée, pour traverser le trou antérieur de cette vertèbre, et se terminer par deux branches, après avoir parcouru la courte scissure qui relie ce trou au supérieur. Dans ce trajet, l'artère occipitale est croisée en dehors par le nerf pneumogastrique, le spinal, le cordon cervical du grand sympathique, et accompagnée par les divisions de la branche inférieure de la première paire nerveuse cervicale.

Les deux branches terminales du vaisseau que nous décrivons sont les *artères occipito-musculaire et cérébro-spinale*.

Les branches collatérales se présentent au nombre de trois, énumérées ci-après dans l'ordre de leur émission : 1° l'*artère pré-vertébrale* ; 2° la *mastoldienne* ; 3° l'*atloïdo-musculaire*.

BRANCHES COLLATÉRALES. — 1° **Artère pré-vertébrale** (fig. 242, 9). — La plus petite de toutes les branches émanées de l'occipitale, cette artère se détache à angle très-aigu, et se divise immédiatement en plusieurs filets, les uns *musculaires*, les autres *méningés* ; les premiers passent pour la plupart entre l'articulation atloïdo-occipitale et le petit droit antérieur de la tête, et s'épuisent, soit dans ce muscle, soit dans le grand droit ; les seconds, au nombre de deux généralement, sont toujours fort grêles, et gagnent la dure-mère en pénétrant, l'un par le trou déchiré postérieur, l'autre par le trou condylien.

2° **Artère mastoldienne** (fig. 242, 8). — Cette artère naît à angle aigu au-dessus de la précédente, et se porte vers le trou mastoïdien en rampant sur la surface externe de l'apophyse styloïde de l'occipital, sous le muscle petit oblique de la tête. Elle s'engage ensuite dans le conduit pariéto-temporal par le trou sus-indiqué, pour s'anastomoser par inosculacion avec l'artère sphéno-épineuse.

(1) Nous la regardons comme l'analogue de la *thyroïdienne moyenne* de l'homme.

Dans son trajet, cette artère décrit une courbe à concavité inférieure, et laisse échapper un assez grand nombre de branches collatérales. Parmi ces branches, il en est qui prennent leur origine avant l'entrée de l'artère dans le conduit osseux qu'elle parcourt ; celles-ci sont destinées aux muscles de la nuque. D'autres naissent à l'intérieur même de ce conduit, et en sortent par les orifices dont est criblée la fosse temporale, pour se plonger dans le muscle crotaphite. Quelques ramuscules s'épuisent dans la dure-mère.

Nous avons vu l'artère mastoïdienne naître directement de la carotide primitive, et fournir une branche parotidienne.

3° Artère atloïdo-musculaire ou rétrograde (fig. 242, 7). — Cette branche n'est pas constante, et quand elle existe, elle se présente avec un volume très-variable. Elle se détache de l'occipitale sous l'apophyse transverse de l'atlas, en formant avec la branche-mère un angle droit ou même obtus. Puis elle se dirige en arrière, traverse le trou inférieur de l'apophyse susdite, se place sous le muscle axoïdo-atloïdien, et s'avance, en décrivant des flexuosités, à la rencontre de l'artère vertébrale, avec laquelle on la voit s'aboucher à plein canal, après avoir fourni quelques rameaux au grand oblique et aux muscles avoisinants. Cette anastomose établit donc une voie de communication collatérale entre la vertébrale et les divisions fournies par la carotide primitive ; aussi ces deux artères peuvent-elles se suppléer mutuellement.

BRANCHES TERMINALES. — **1° Artère occipito-musculaire** (fig. 242, 10). — Convertie à son origine par le muscle grand oblique, l'artère occipito-musculaire se dirige transversalement en dedans, à la surface des muscles droits postérieurs, et se partage bientôt en plusieurs rameaux, les uns ascendants, les autres descendants mêlés aux divisions nerveuses de la première branche supérieure cervicale, tous destinés aux muscles et aux téguments de la région occipitale. Les rameaux descendants s'anastomosent avec les divisions terminales de l'artère cervicale supérieure.

2° Artère cérébro-spinale. — Cette artère pénètre dans le canal rachidien par le trou antérieur interne de l'atlas, traverse la dure-mère et se divise en deux branches sous la face inférieure de la moelle. De ces deux branches, l'une, antérieure, se réunit par convergence avec la branche analogue de l'artère opposée, en arrivant vers le milieu de la longueur du bulbe, et forme ainsi le *tronc basilaire* ; l'autre se porte en arrière, et constitue l'origine de l'*artère spinale médiane*, en s'anastomosant, après un court trajet, avec la branche correspondante de l'autre artère cérébro-spinale. Il résulte de cette distribution une sorte de losange vasculaire, située sur la face inférieure du bulbe, qui reçoit sur son milieu les deux artères cérébro-spinales. Quelquefois on n'observe plus cette disposition régulière ; les artères cérébro-spinales peuvent se réunir à l'extrémité postérieure de la losange indiquée plus haut, comme cela s'est présenté sur la pièce qui a été dessinée (fig. 241).

TRONC BASILAIRE. — C'est un vaisseau impair qui rampe sur la face inférieure du bulbe rachidien, sous l'arachnoïde viscérale, en décrivant quelques flexuosités, et qui franchit la protubérance annulaire, pour se terminer au niveau du bord antérieur de cette partie de l'isthme encéphalique, par deux branches plus ou moins anastomotiques d'où s'échappent les deux artères cérébrales postérieures (voy. fig. 241).

Ce vaisseau fournit dans son trajet :

1° Une foule de ramuscules plexueux pénétrant dans la substance du bulbe et de la protubérance annulaire du mésocéphale, ou se distribuant aux racines des nerfs émanés du bulbe.

2° Les artères cérébelleuses postérieures, vaisseaux sujets à de nombreuses anomalies

d'origine, lesquels naissent ordinairement du tronc basilaire à angle droit, en arrière du bord postérieur de la protubérance, puis se portent en dehors, l'un à droite, l'autre à gauche, en rampant sur la face inférieure du bulbe, arrivent ainsi près du bord externe de cet organe, et s'infléchissent alors en arrière pour se placer sous les plexus choroïdes cérébelleux, d'où ces artères répandent leurs ramifications sur les parties latérales et postérieure du cervelet.

3° Les artères cérébelleuses antérieures, au nombre de deux ou trois de chaque côté, dont une principale, seule constante : ces artères, très-variables dans leur disposition, prennent leur origine sur l'extrémité terminale du tronc basilaire, c'est-à-dire en avant de la protubérance, et quelquefois même sur les artères cérébrales postérieures; d'habitude réunies en faisceau, elles se dirigent en dehors et un peu en arrière, en contournant les pédoncules cérébraux, et se plongent dans la partie antérieure du cervelet.

4° Deux branches anastomosées avec l'artère carotide interne : ces branches, dont l'existence n'est pas constante, et qu'on rencontre surtout chez l'Âne, partent du tronc basilaire, en avant du bord postérieur de la protubérance annulaire, puis traversent la dure-mère pour pénétrer dans le sinus caverneux, et se réunir aux artères carotides au niveau de leur deuxième courbure.

ARTÈRES CÉRÉBRALES POSTÉRIEURES. — Elles terminent le tronc basilaire et se séparent à droite et à gauche de celui-ci en arrière du tubercule mamillaire (fig. 241, 11). Ces artères se dirigent d'abord en avant, reçoivent les communicantes postérieures, puis se portent de dedans en dehors et de bas en haut pour contourner les pédoncules cérébraux et gagner la fente de Bichat. Elles fournissent, sur leur trajet, une multitude de ramuscules chevelus qui pénètrent dans la substance des pédoncules. Mais les branches principales qu'elles émettent se dirigent, flexueuses, vers la grande scissure cérébrale et se terminent, soit sur l'extrémité postérieure de l'hémisphère du cerveau, soit à l'intérieur de cet hémisphère, soit dans le plexus choroïde surtout, soit même sur le cervelet. La disposition et le nombre de ces branches sont fort variables.

ARTÈRE SPINALE MÉDIANE. — Très-long vaisseau logé dans le sillon inférieur de la moelle épinière, et mesurant toute l'étendue de cet organe, qu'il suit d'avant en arrière, C'est de cette artère que s'échappent les ramifications qui couvrent de leurs arborisations le tissu médullaire ou pénètrent dans l'épaisseur de ce tissu. Cette émission, qui devrait épuiser bien vite l'artère spinale médiane, ne diminue pas sensiblement le diamètre de ce vaisseau, parce qu'il reçoit sur son trajet, et des deux côtés, de nombreux filets de renforcement. On sait, en effet, que deux séries de rameaux émanés, soit des artères vertébrales, soit des intercostales, soit des lombaires, soit des sacrées latérales, pénètrent dans le canal rachidien par les trous de conjugaison. Ce sont eux qui constituent les filets de renforcement dont nous parlons. Mais en général ils ne se jettent sur la moelle qu'après s'être anastomosés entre eux, en dehors de la dure-mère, de manière à former, sur le plancher du canal vertébral, deux canaux artériels latéraux, accolés aux sinus veineux, et réunis l'un à l'autre par des anastomoses transversales, dispositions qui se montrent de la manière la plus évidente dans la région cervicale du *Bœuf*. (Voy. fig. 244.)

ARTÈRE CAROTIDE INTERNE (fig. 242, 5, et fig. 241, 8).

L'une des branches terminales de la carotide primitive, la carotide interne, monte d'abord sous la base du crâne, en dehors des muscles droits antérieurs de la tête, et

s'infléchit en avant pour gagner le trou déchiré. Dans cette première partie de son trajet, elle est soutenue dans un repli particulier de la poche gutturale, longée par le ganglion cervical supérieur, accompagnée du rameau caverneux du sympathique, et croisée de diverses manières par les nerfs qui forment le plexus guttural.

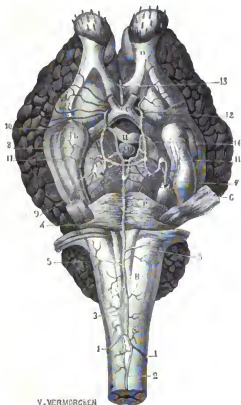

FIG. 241. — Artères de l'encéphale (*).

Arrivée vers le milieu de l'hiatus occipito-sphéno-temporal, elle pénètre dans le sinus caverneux, et décrit à l'intérieur de cette cavité, où elle est baignée par le sang veineux, deux courbures successives et opposées : une première, dont la convexité, tournée en avant, occupe la fossette carotidienne du sphénoïde ; une seconde, à con-

(*) B, bulbe rachidien ; P, protubérance annulaire ; L, tubercule mastoïde ; O, lobule olfactif ; C, chiasma des nerfs optiques ; M, tubercule mamillaire ; H, glande pituitaire dont les trois quarts ont été excisés. — 1, 1, artères cérébro-spinales ; 2, artère spinale médiane ; 3, anastomose en boucle des deux artères cérébro-spinales d'où résulte en avant ; 4, le tronc basilaire (habituellement, les artères cérébro-spinales arrivent sur le sillon de cette tige) ; 5, 5, artères cérébelleuses postérieures ; 6, artères cérébelleuses antérieures ; 7, artère carotide interne avec les deux courbures successives qu'elle décrit à l'intérieur du sinus caverneux ; 8, carotide interne sur les côtés de la glande pituitaire ; 9, anastomose transversale réticulée jetée entre les deux carotides internes en arrière de l'hypophyse ; 10, bifurcation de la carotide interne ; 11, 11, artères cérébrales postérieures anastomosées en arrière du tubercule mamillaire recevant sur le sillon de cette anastomose les deux rameaux qui terminent le tronc basilaire ; 12, artère cérébrale moyenne ; 13, artère cérébrale antérieure ; 14, artère communicante postérieure.

vexité postérieure, au niveau de laquelle la carotide interne reçoit une branche anastomotique du tronc basilaire, branche volumineuse à peu près constante dans l'Âne, rare et très-grêle chez le Cheval. Après cette dernière inflexion, les deux artères carotides internes communiquent ensemble par une très-grosse branche transversale, toujours flexueuse, souvent réticulée, et sortent du sinus caverneux en traversant la dure-mère, pour pénétrer dans la cavité crânienne.

Ces artères se placent alors sur les côtés de la glande pituitaire, en dedans du nerf maxillaire supérieur, marchent d'arrière en avant et se terminent par deux branches avant d'atteindre le nerf optique : l'une constitue l'*artère communicante postérieure* ; l'autre se bifurque bientôt pour former les *artères cérébrales moyenne et antérieure*.

Artère communicante postérieure. — Ce vaisseau s'infléchit d'avant en arrière sur le côté de la glande pituitaire et s'anastomose en arrière de cette glande avec l'artère cérébrale postérieure.

Artère cérébrale moyenne. — Cette artère se sépare de la cérébrale antérieure en dehors du chiasma des nerfs optiques, se loge dans la scissure de Sylvius, qu'elle parcourt en découvrant des flexuosités, et à l'extrémité de laquelle on la voit se partager en plusieurs branches, qui rampent et se ramifient sur les faces latérale et supérieure du cerveau, branches anastomosées par leurs divisions terminales avec les artères cérébrales postérieure et antérieure.

Artère cérébrale antérieure. — Elle s'engage immédiatement au-dessus de la commissure des nerfs optiques, en se portant de dehors en dedans, et s'unit sur la ligne médiane avec l'artère opposée pour constituer un vaisseau unique. Cette artère médiane se plonge dans la scissure longitudinale du cerveau, en contournant l'extrémité antérieure du corps calleux, et se divise, après un court trajet, en deux branches, lesquelles marchent d'avant en arrière, l'une à droite, l'autre à gauche, sur la face interne des hémisphères, à une petite distance du corps calleux, jusqu'àuprès de l'extrémité postérieure de cette grande commissure. Les rameaux émis par ces artères, soit sur leur trajet, soit à leur terminaison, s'anastomosent avec ceux des artères cérébrales postérieures et moyennes, ainsi qu'avec la branche lobaire de l'artère ophthalmique.

Avant de se réunir en un tronc commun, les deux artères cérébrales antérieures reçoivent la branche méningienne de cette même artère ophthalmique, branche dont le calibre surpasse souvent celui des artères cérébrales antérieures elles-mêmes.

ARTÈRE CAROTIDE EXTERNE (fig. 242, 12).

Cette artère doit être considérée, à cause de son volume et de sa direction, comme la continuation de la carotide primitive. Elle se dirige en avant, arrive sur le bord postérieur de la grande branche de l'hyoïde, passe entre cet os et le muscle stylo-hyoïdien, s'infléchit alors en formant un coude tourné en avant, et monte ensuite verticalement jusqu'àuprès du col du condyle de l'os maxillaire, à la hauteur de l'angle postérieur de la branche hyoïdienne. Là on la voit se bifurquer pour donner naissance à l'*artère temporale superficielle* et à l'*artère maxillaire interne*.

Dans la première partie de son trajet, c'est-à-dire depuis son origine jusqu'à l'os hyoïde, la carotide externe répond : en dedans, à la poche gutturale, aux nerfs glosso-pharyngien et laryngé supérieur ; en dehors, au ventre supérieur du digastrique et au nerf hypoglosse. Dans sa deuxième portion, elle est comprise entre la poche gutturale,

la parotide, la grande branche de l'hyoïde, et le côté interne du bord postérieur de l'os maxillaire.

Les branches collatérales que cette artère fournit sont au nombre de trois principales : la *glosso-faciale*, la *maxillo-musculaire* et l'*auriculaire postérieure*. Mais elle en émet d'autres moins importantes qui se rendent à la glande maxillaire, à la poche gutturale, aux ganglions gutturaux et à la glande parotide.

1° Artère maxillaire externe, faciale ou glosso-faciale (fig. 242, 13).

Elle prend son origine sur la carotide externe, au point où celle-ci se trouve engagée sous le muscle stylo-hoïdien ; puis elle s'infléchit immédiatement par en bas, pour descendre sur le côté du pharynx, entre le bord postérieur de la grande branche hyoïdienne et le muscle indiqué plus haut. Elle passe ensuite à proximité de l'extrémité antérieure de la glande maxillaire, en croisant en dehors le canal de Wharton, et se dégage un peu plus bas de la situation profonde qu'elle occupe d'abord, pour en prendre une plus superficielle dans le fond de l'auge, où on la voit ramper à la surface du muscle ptérygoïdien interne, en se dirigeant en avant vers la scissure maxillaire. L'artère contourne alors cette scissure, et monte sur la face en avant du masséter jusqu'au-dessus de l'épine maxillaire, où ce vaisseau se termine par deux petites branches.

Dans son trajet long et compliqué, la glosso-faciale décrit un demi-cercle ouvert par en haut, et se divise très-naturellement, pour l'étude des rapports, en trois portions : une profonde, une intra-maxillaire et une faciale. — La première, partie ou portion profonde, accompagnée dans sa moitié supérieure par le nerf glosso-pharyngien, répond en dehors au masséter interne ; en dedans, à la poche gutturale, au muscle hyo-pharyngien, au nerf hypoglosse, au tendon moyen du digastrique, au basio-glosse, au canal de Wharton, au scapulo-hyoïdien. — La portion intramaxillaire, ou partie moyenne, longée par la veine glosso-faciale, est appliquée sur le ptérygoïdien interne et en rapport avec les ganglions sous-maxillaires. — La portion faciale ou terminale se trouve logée à son début dans la scissure maxillaire, en avant de la veine glosso-faciale et du conduit parotidien. Elle monte ensuite avec ces deux canaux le long du bord antérieur du masséter, sur le maxillo-labial et le buccinateur, en dessous du peaucier, du zygomato-labial, et des ramifications du nerf facial, qui croisent perpendiculairement la direction de l'artère.

BRANCHES TERMINALES. — L'artère maxillaire externe se termine par deux petits rameaux qui se séparent l'un de l'autre en formant un angle obtus, et qui se dirigent l'un en haut, l'autre en bas. Le rameau *ascendant* passe à la surface du releveur de la lèvre supérieure, au-dessous du muscle lacrymal, et va s'anastomoser avec les divisions d'une branche palpébrale émanée de la sus-maxillo-dentaire (fig. 242, 19). Le rameau *descendant* se porte vers la fausse narine et l'entrée des cavités nasales en rampant sous le muscle sus-naso-labial (fig. 242, 20).

BRANCHES COLLATÉRALES. — Ces branches sont au nombre de cinq principales : 1° l'*artère pharyngienne* ; 2° la *linguale* ; 3° la *sublinguale*, qui prennent naissance sur la première partie de l'artère glosso-faciale ; 4° la *coronaire inférieure* ; 5° la *coronaire supérieure*, émanées de la portion faciale. Il existe de plus un grand nombre de rameaux innommés, d'un intérêt secondaire, lesquels se portent aux parties environnantes, et principalement dans la glande maxillaire, les ganglions de l'auge, le masséter, les muscles et les téguments de la face : nous nous bornerons à signaler l'existence de ces dernières branches.

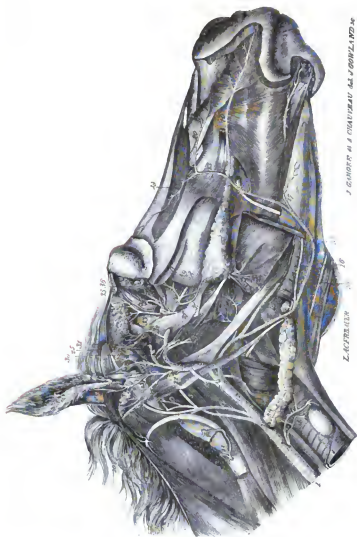

FIG. 242. — Artères de la tête (*).

(*) 1, artère carotide primitive; 2, artère thyroïdienne accessoire; 3, 4, artère thyro-laryngéenne (divisée en deux branches); 5, artère carotide interne; 6, artère occipitale; 7, artère alvéolo-musculaire; 8, artère de l'œil inférieur de l'atlas; 9, artère mastoïdienne; 10, artère prévertébrale; 11, artère occipito-musculaire; 12, artère terminale de la vertébrale, anastomosée à plein canal avec l'alvéolo-musculaire; 13, artère caudale externe; 14, artère maxillaire externe; 15, artère pharyngienne; 16, artère linguale; 17, artère sublinguale; 18, artère sous-maxillaire; 19, artère maxillaire interne; 20, artère maxillaire externe; 21, artère maxillaire interne; 22, artère maxillaire externe; 23, artère maxillaire externe; 24, artère maxillaire externe; 25, artère maxillaire externe; 26, artère maxillaire externe; 27, artère maxillaire interne; 28, artère maxillaire interne; 29, artère maxillaire interne; 30, artère maxillaire interne; 31, artère maxillaire interne; 32, artère maxillaire interne; 33, artère maxillaire interne; 34, artère maxillaire interne; 35, artère maxillaire interne; 36, artère maxillaire interne; 37, artère maxillaire interne; 38, artère maxillaire interne; 39, artère maxillaire interne; 40, artère maxillaire interne.

1° Artère pharyngienne. — (fig. 242, 14). — Elle naît de la glosso-faciale, à une distance fort variable de l'origine de celle-ci, et quelquefois même dans l'angle compris entre cette artère et la carotide externe. Quel que soit, du reste, son point d'émergence, elle se dirige toujours en avant, passe entre le kérato-pharyngien et la grande branche hyoïdienne, puis se porte, en décrivant quelques flexuosités, vers l'apophyse ptérygoïde, sous la lame élastique qui recouvre le muscle ptérygo-pharyngien. Elle va se terminer dans le voile du palais, après avoir donné sur son trajet des rameaux ascendants et descendants qui s'épuisent dans les parois du pharynx.

2° Artère linguale (fig. 242, 15). — D'un volume aussi considérable que la branche-mère dont elle procède, cette artère s'en détache à angle aigu, à la hauteur de l'extrémité de la corne hyoïdienne. Elle pénètre ensuite, avec le nerf glosso-pharyngien, sous le muscle basio-glosse, en croisant la petite branche de l'hyoïde, et se prolonge jusqu'à l'extrémité de la langue, en rampant dans l'interstice compris entre le génio-glosse et le basio-glosse, où ce vaisseau rencontre les rameaux des nerfs lingual et hypoglosse.

Flexueuse dans son trajet, pour se prêter à l'allongement de la langue, l'artère linguale émet un très-grand nombre de rameaux collatéraux, qui s'échappent perpendiculairement de toute la périphérie du vaisseau, mais principalement en haut, en bas et du côté interne, pour se ramifier dans les muscles et les téguments de la langue.

Parallèles entre elles, les deux artères linguales communiquent par de fins ramifications transversaux, et s'abouchent l'une dans l'autre à leur extrémité terminale devenue très-mince.

3° Artère sublinguale (fig. 242, 16). — Cette artère prend son origine au niveau de l'extrémité antérieure de la glande maxillaire, et parcourt d'arrière en avant la surface externe du muscle mylo-hyoïdien, qu'elle traverse ensuite vers l'extrémité postérieure de la glande sublinguale. Elle suit alors le bord inférieur de cette glande, envoie de nombreux rameaux dans son épaisseur, et se prolonge, après avoir donné quelques filets aux muscles génio-glosse et génio-hyoïdien, sur le côté du frein de la langue, où ce vaisseau s'épuise, par de fins ramifications, dans la muqueuse buccale.

Parmi les branches que cette artère laisse échapper avant d'atteindre la glande sublinguale, il faut distinguer celles qui sont destinées au muscle mylo-hyoïdien : les unes descendantes, grêles et irrégulières ; les autres ascendantes, fortes, longues et parallèles entre elles.

Parfois cette artère ne pénètre pas jusqu'à la glande sublinguale : elle reste alors dans toute son étendue en dehors du muscle mylo-hyoïdien, et va porter ces divisions terminales aux environs de la symphyse du menton. La glande reçoit dans ce cas une branche spéciale de l'artère linguale : c'est la disposition habituelle dans l'homme, chez qui le vaisseau que nous décrivons porte le nom d'*artère sous-mentale*.

4° Artère coronaire ou labiale inférieure (fig. 242, 17). — Née de la glosso-faciale à angle aigu, un peu avant l'arrivée de cette artère sur le muscle maxillo-labial, la coronaire inférieure s'engage sous ce muscle, et descend, en suivant sa direction, jusque dans le tissu de la lèvre inférieure, où elle se mêle aux ramifications du nerf mentonnier, et où elle se termine en formant une très-fine arcade anastomotique avec le vaisseau du côté opposé.

Dans son trajet, elle donne des rameaux aux muscles buccinateur et maxillo-labial et aux tissus de la lèvre inférieure, à laquelle elle est principalement destinée.

A son passage près du trou mentonnier, elle reçoit l'artère dentaire inférieure à sa sortie de ce trou.

5° Artère coronale ou labiale supérieure (fig. 242, 18). — Celle-ci, moins considérable que la précédente, souvent même tout à fait rudimentaire, se détache du tronc principal presque à angle droit, au-dessus du point d'origine du pyramidal du nez, et quelquefois au-dessous de ce muscle. Cette artère gagne ensuite la lèvre supérieure, avec les rameaux sous-orbitaires du nerf maxillaire supérieur, en passant sous le sus-naso-labial et le pyramidal du nez; puis elle se termine en formant une arcade par inosculacion avec l'artère palato-labiale.

Les rameaux qu'elle émet se rendent à l'aile externe du nez et aux tissus de la lèvre supérieure. Quelques-uns se perdent dans les deux muscles déjà cités et dans l'alvéolo-labial.

2° Artère maxillo-musculaire (fig. 242, 21).

L'artère maxillo-musculaire est un vaisseau qui ne semble point avoir de représentant chez l'homme. Elle émerge de la carotide externe, au-dessus du point où celle-ci se trouve comprise entre la grande branche de l'hyoïde et le muscle stylo-hyôïdien. Remarquable par l'angle très-obtus qu'elle forme, à son origine, avec le vaisseau principal, cette artère descend d'abord derrière le bord postérieur du maxillaire, couverte par la parotide. Puis elle se divise en deux branches : l'une profonde, qui se rend dans le ptérygoïdien interne, après avoir fourni quelques ramuscules aux organes environnants; et une superficielle contournant le bord postérieur du maxillaire, en se dégageant de dessous la parotide, au-dessus de l'insertion du sterno-maxillaire, pour se plonger dans le masséter et s'épuiser au sein de ce muscle, par plusieurs rameaux anastomosés avec les divisions de l'artère sous-zygomatique.

3° Artère auriculaire postérieure (fig. 242, 22).

Troisième branche collatérale de la carotide externe, l'artère auriculaire postérieure naît à angle très-aigu, au-dessus et un peu en arrière de la précédente. Elle monte ensuite sous la glande parotide derrière la base du pavillon de l'oreille, traverse les muscles cervico-auriculaires, et s'élève jusqu'à l'extrémité du cartilage conchlinien, en rampant sous la peau qui recouvre le plan postérieur de ce cartilage.

Dans son trajet elle émet plusieurs rameaux auriculaires ascendants, naissant à différentes hauteurs et couvrant la conque de leurs divisions. Parmi ces rameaux, on doit distinguer le premier (fig. 242, 23), qui prend son origine au niveau du tronc temporal, et qui se divise bientôt en deux branches : l'une, profonde, après avoir envoyé un très-mince filet dans l'oreille moyenne par le trou stylo-mastoldien, passe entre le conduit auditif externe et l'apophyse mastoïde, pour s'aller plonger dans le tissu adipeux sous-conchlinien et dans le muscle scuto-auriculaire interne; l'autre, superficielle, englobée dans le tissu parotidien, se porte au côté externe de la conque et s'enfonce à l'intérieur de ce cartilage, avec le nerf auriculaire moyen, après avoir abandonné quelques ramuscules extérieurs.

De ces rameaux auriculaires, s'échappent en outre une multitude d'artérioles parotidiennes.

4° Artère temporale superficielle ou tronc temporal (fig. 242, 24).

C'est la plus petite des deux branches terminales de la carotide externe. Après un très-court trajet ascendant entre la parotide, la poche gutturale et le col du condyle du

maxillaire, en arrière duquel elle est située, cette artère se divise en deux branches : l'*auriculaire antérieure* et la *sous-zygomatique*.

Artère auriculaire antérieure (fig. 242, 26). — Ce vaisseau semble être, non pas par son volume, mais à cause de sa direction, la continuation du tronc temporal. Embrassé près de son origine par le nerf facial et la branche sous-zygomatique du nerf maxillaire inférieur, il monte derrière l'articulation temporo-maxillaire et l'apophyse sus-condylienne, en dessous de la parotide, jusque sur le muscle crotaphite, dans lequel il se jette, après avoir émis des artérioles parotidiennes, et des rameaux auriculaires, dont un pénètre à l'intérieur de la conque, pendant que les autres s'épuisent dans les muscles antérieurs de l'oreille et dans les téguments qui recouvrent ces muscles.

Artère sous-zygomatique (fig. 242, 25). — Plus considérable que l'auriculaire antérieure, cette artère se dégage de dessous la parotide en contournant le bord postérieur du maxillaire, avec l'anastomose nerveuse qui donne naissance au plexus sous-zygomatique, et se place au-dessus de cette anastomose, au-dessous du condyle de l'os précité, en dehors de ce condyle. Là elle se termine par deux branches d'égale volume, l'une supérieure ou superficielle, l'autre inférieure ou profonde, toutes deux ramifiées dans l'épaisseur du muscle masséter, et anastomosées avec les divisions de l'artère maxillo-musculaire, ou avec les branches massétériennes de la maxillaire externe.

La *branche supérieure*, ou l'*artère transversale de la face*, se porte vers le bord antérieur du masséter en décrivant plusieurs flexuosités, et en marchant près de la crête zygomatique. Placée d'abord à la superficie du masséter, elle s'enfonce ensuite dans ce muscle.

La *branche inférieure*, ou l'*artère massétérière*, se plonge tout de suite parmi les faisceaux profonds du zygomato-maxillaire, et se distribue à ce muscle, en accompagnant le nerf massétérien. Près de son origine, elle communique avec la temporale profonde postérieure par un fin ramuscule qui passe dans l'échancrure sigmoïde. Elle possède un rameau superficiel qui descend parallèlement au bord postérieur du maxillaire. Chez l'homme et quelques animaux, cette artère vient de la maxillaire interne.

5^e Artère maxillaire interne ou gutturo-maxillaire (fig. 242, 27).

Située d'abord immédiatement en dedans du condyle maxillaire, au-dessous de l'articulation de la mâchoire, cette artère se porte du côté interne, vers l'entrée du conduit sous-sphénoïdal, en décrivant deux courbures successives, une première à concavité postérieure, une seconde à concavité antérieure. Après s'être ainsi contournée en S, la maxillaire interne parcourt d'arrière en avant le conduit sous-sphénoïdal, arrive dans l'hiatus orbitaire, et gagne ensuite l'hiatus maxillaire, pour s'enfoncer dans le conduit palatin, où elle perd son nom pour prendre celui d'*artère palato-labiale*.

Pour l'étude des connexions, on peut diviser le trajet de cette artère en trois portions, une postérieure ou gutturale, une moyenne ou sphénoïdale, une antérieure ou sous-orbitaire. — La portion postérieure est appliquée sur la face interne du muscle ptérygoïdien externe, recouverte en dedans par la poche gutturale, et croisée en dehors par le nerf maxillaire inférieur et quelques-uns des rameaux de ce nerf. — La portion moyenne se trouve enveloppée par les parois osseuses du conduit sous-sphénoïdal. — La portion antérieure franchit avec le nerf maxillaire supérieur l'espace qui sépare l'hiatus orbitaire de l'hiatus maxillaire, en rampant sur l'os palatin, sous un amas considérable de tissu graisseux.

BRANCHES COLLATÉRALES. — Les artères fournies, sur son trajet, par la maxillaire interne, sont au nombre de onze principales :

Cinq naissent sur la première partie du vaisseau : deux en bas, la *dentaire inférieure* et le groupe des *ptérygoïdiennes* ; trois en haut, la *tympanique*, la *sphéno-épineuse*, la *temporale profonde postérieure*.

Deux s'échappent de la portion intra-osseuse ou sphénoïdale : ce sont la *temporale profonde antérieure* et l'*artère ophthalmique*, toutes deux supérieures.

Quatre prennent leur origine sur la troisième partie de l'artère : il y en a deux inférieures, la *buccale* et la *staphyline*, et deux supérieures, la *dentaire supérieure* et la *nasale*.

1° Artère dentaire inférieure (fig. 242, 28). — Encore appelée *maxillo-dentaire*, cette artère se détache à angle droit vers le milieu de la première courbure décrite par la maxillaire interne. Elle se dirige ensuite en avant et en bas, passe entre les deux muscles ptérygoïdiens, puis entre l'interne et l'os maxillaire, s'engage avec le nerf maxillaire inférieur dans le conduit dentaire, et le parcourt dans toute son étendue. Arrivée vers le trou mentonnier, elle se partage en deux rameaux : l'un profond, qui continue le trajet intra-osseux du vaisseau pour aller se distribuer aux racines du crochet et des trois dents incisives ; l'autre superficiel, généralement très-grêle et même presque capillaire, sortant par le trou mentonnier, avec les branches terminales du nerf maxillaire, et s'anastomosant avec la coronaire inférieure.

Avant de pénétrer dans l'os maxillaire, cette artère fournit des divisions aux muscles ptérygoïdien interne et mylo-hyoïdien.

Dans l'intérieur du conduit maxillo-dentaire, elle abandonne des rameaux diploïques, ainsi que les artérioles destinées aux racines des dents molaires et à la membrane des alvéoles.

2° Artères ptérygoïdiennes (fig. 242, 29). — On peut dire d'une manière générale que les deux muscles ptérygoïdiens empruntent leurs artères à tous les vaisseaux qui passent auprès d'eux, mais il existe deux branches et quelquefois trois, qui leur sont plus spécialement destinées. Ces branches, ou les *artères ptérygoïdiennes* proprement dites, naissent du milieu de la deuxième courbure de la maxillaire interne, soit à angle aigu, soit à angle droit, puis se plongent dans les muscles ptérygoïdiens, après un court trajet en avant et en bas sur le périostaphylin externe. Ce dernier muscle et son acolyte, le périostaphylin interne, en reçoivent aussi quelques rameaux.

3° Artère tympanique (fig. 242, 30). — Artériole très-grêle et constante, rampant à la surface de la poche gutturale, en accompagnant le nerf tympano-lingual, et pénétrant dans la caisse du tympan par un trou situé à la base de l'apophyse styloïdienne du temporal. Cette artère abandonne des ramuscules à la paroi de la poche gutturale et au nerf trijumeau, ramuscules qui naissent souvent directement du tronc de la maxillaire interne, à côté de la tympanique.

4° Artère sphéno-épineuse ou grande méningée (242, 31). — Née à angle obtus, à l'opposé des ptérygoïdiennes, cette artère, appliquée contre le sphénoïde près de l'insertion temporale des muscles périostaphylius, se dirige en arrière et en haut, pénètre dans le crâne par le trou déchiré antérieur, en dehors du nerf maxillaire inférieur, se place sous la dure-mère, et s'engage bientôt par un trou particulier dans le conduit pariéto-temporal, où elle s'anastomose par inosculatation avec l'artère mastoïdienne. Avant de pénétrer dans ce conduit, l'artère sphéno-épineuse laisse échapper une branche méningée, dont les ramifications, destinées à la dure-mère, font saillie à

la face interne de cette membrane, et rampent dans de petites scissures creusées à la face interne du crâne.

Le volume de ce vaisseau est sujet aux plus grandes variations, il est toujours en rapport inverse avec celui de l'artère mastoïdienne.

5° Artère temporale profonde postérieure (fig. 241, 32). — Elle naît à angle droit immédiatement avant l'entrée de l'artère maxillaire interne dans le conduit sous-sphénoïdal. Puis elle monte, appliquée contre l'os temporal, dans le muscle crotaphite, en passant devant l'articulation temporo-maxillaire, qu'elle contourne pour s'infléchir en arrière. Ce vaisseau communique avec l'artère massétérine par une fine division qui traverse l'échancrure sigmoïde de l'os maxillaire.

6° Artère temporale profonde antérieure (fig. 242, 33). — Née à angle droit, comme la précédente, dans l'intérieur du conduit sous-sphénoïdal, cette artère sort par la branche supérieure de ce conduit, s'élève contre la paroi creuse de la fosse temporale, le long du bord antérieur du muscle crotaphite, dans lequel elle s'épuise presque entièrement. Elle donne quelques ramuscules au tissu adipeux de la fosse temporale. Son extrémité terminale, qui arrive sous le muscle pariéto-auriculaire interne, se ramifie dans ce muscle et dans la peau du front.

7° Artère ophthalmique (fig. 242, 34). — Ce vaisseau se présente avec une disposition assez singulière. Après s'être détaché de la maxillaire interne dans le conduit sous-sphénoïdal, en avant de l'artère temporale profonde antérieure avec laquelle il est parfois réuni, on le voit pénétrer, par l'hiatus orbitaire, dans le fond de la gaîne oculaire, puis entrer dans le crâne par le trou orbitaire, après avoir décrit une anse ouverte en arrière et en bas, laquelle passe entre les muscles de l'œil, au-dessous du droit supérieur, au-dessus du nerf optique et de la gaîne formée autour de ce nerf par le droit postérieur.

Une fois entrée dans le crâne, l'artère ophthalmique parcourt de dehors en dedans une gouttière de la fosse ethmoïdale, et se termine par deux branches : l'une *ménagienne*, l'autre *nasale*.

Branches collatérales. — Dans son trajet orbitaire, l'artère ophthalmique émet de nombreuses branches collatérales qui toutes prennent naissance du côté convexe de l'anse décrite par le vaisseau. Ce sont : les *artères musculaires de l'œil*, *ciliaires*, *centrale de la rétine*, *sourcilière* et *lacrymale*.

Dans sa partie crânienne, elle fournit des *rameaux cérébraux*.

Les *artères musculaires de l'œil* ont une destination suffisamment indiquée par leur nom. Leur nombre et leur mode d'origine varient. On en trouve ordinairement deux principales qui naissent directement de l'artère ophthalmique et d'autres plus petites fournies par la lacrymale et la sourcilière.

Les *artères ciliaires*, destinées aux parties constituantes du globe de l'œil, principalement à la choroïde, aux procès ciliaires et à l'iris, représentent de longs rameaux très-ténus, émaillés pour la plupart des artères musculaires.

Nous nous bornons à indiquer ici l'*artère centrale* de la rétine. Elle sera décrite, de même que les artères ciliaires, quand nous nous occuperons de l'appareil de la vision.

L'*artère sourcilière* monte avec le nerf du même nom contre la paroi interne de la gaîne oculaire, pour gagner le trou sus-orbitaire, traverser cet orifice et se distribuer aux muscles fronto-sourcilier, orbiculaire des paupières, temporo-auriculaire externe, ainsi qu'au tégument de la région frontale (fig. 242, 35).

L'*artère lacrymale* rampe de bas en haut et d'arrière en avant entre les muscles du

globe et la paroi supérieure de la gaine oculaire, pour aller se terminer dans la glande lacrymale et la paupière supérieure (fig. 242, 36).

Les *rameaux cérébraux* de l'artère ophthalmique sont en nombre variable; souvent on n'en compte qu'un seul d'un volume assez considérable. Ils se portent sur l'extrémité antérieure du lobe cérébral, et s'anastomosent avec les divisions de l'artère cérébrale antérieure.

Branches terminales. — La *branche méningienne*, après avoir donné des ramuscules à la dure-mère, et particulièrement à la faux du cerveau, s'anastomose sur la ligne médiane, en bas de l'apophyse crista-galli, avec celle du côté opposé, et se réunit ensuite à l'artère cérébrale antérieure.

Quant à la *branche nasale*, elle traverse la lame criblée de l'ethmoïde, et se divise en plusieurs ramuscules qui descendent, soit sur les volutes ethmoïdales, soit sur la cloison médiane du nez, où leurs ramifications figurent des pinceaux artériels d'un fort joli aspect.

8° *Artère buccale* (fig. 242, 37). — L'artère buccale émerge à angle aigu de la maxillaire interne, 1 ou 2 centimètres en avant de l'hiatus orbitaire, puis descend obliquement entre l'os maxillaire et l'insertion supérieure du ptérygoïdien interne pour se terminer dans la partie postérieure des glandes molaires et des muscles alvéolo-labial et maxillo-labial.

Elle donne dans son trajet quelques ramuscules insignifiants aux muscles ptérygoïdiens ainsi qu'au masséter, et une longue branche adipeuse destinée au coussinet de la fosse temporale, branche qui vient quelquefois directement de l'artère maxillaire interne.

9° *Artère staphylino* (fig. 242, 38). — Très-grêle filet qui accompagne le nerf staphylin ou palatin postérieur dans la scissure de même nom, et qui va se jeter dans le voile du palais.

10° *Artère dentaire supérieure* (fig. 242, 39). — Ce vaisseau, qui prend encore le nom d'artère *sus-maxillo-dentaire*, s'engage dans le conduit dentaire supérieur, arrive vers son orifice inférieur ou sous-orbitaire, et se partage alors en deux minces rameaux : l'un continue le trajet du vaisseau dans l'épaisseur des os sus-maxillaires pour porter le sang artériel aux alvéoles des avant-molaires, du crochet et des dents incisives; l'autre sort du conduit osseux avec les divisions terminales du nerf maxillaire supérieur, et communique sur le chanfrein avec un ramuscule de l'artère maxillaire externe.

Sur son parcours, l'artère dentaire supérieure émet plusieurs rameaux collatéraux : la plupart naissent à l'intérieur du canal dentaire, et se portent, soit aux alvéoles des arrière-molaires, soit au tissu des os, soit à la membrane des sinus; — l'un d'eux (*rameau orbitaire*), le plus considérable de tous, s'échappe de l'artère principale avant son entrée dans le conduit sus-maxillaire, rampe sur le plancher de l'orbite, et se porte vers l'angle nasal de l'œil, d'où il descend sur le chanfrein, après avoir fourni quelques divisions à la caroncule de l'œil, au sac lacrymal et à la paupière inférieure.

11° *Artère nasale ou sphéno-palatine*. Placée à son origine tout à fait au fond de l'hiatus maxillaire, cette artère prend naissance à angle droit, traverse le trou nasal et se partage en deux branches terminales, l'une externe, l'autre interne, qui rampent, en se ramifiant, sur les parois de la cavité du nez.

BRANCHE TERMINALE DE LA MAXILLAIRE INTERNE. — *Artère palato-labiale ou palatine* (fig. 126, 3). — Suite de la maxillaire interne, le vaisseau dont nous avons à nous occuper maintenant traverse d'abord le conduit palatin, suit la scissure pala-

tine jusqu'auprès des incisives supérieures, s'infléchit alors en dedans, au-dessus d'une petite languette cartilagineuse (fig. 126, 4), et se réunit sur la ligne médiane avec l'artère du côté opposé, en formant une arcade à concavité postérieure, d'où procède un tronc impair qui s'engage dans le trou incisif, percé entre les deux os inter-maxillaires.

Les artères palatines fournissent dans leur trajet une série de rameaux destinés à la partie antérieure du voile du palais, aux membranes de la voûte palatine, et aux gencives des dents supérieures.

Le tronc impair qui résulte de leur anastomose se trouve après sa sortie du trou incisif, placé immédiatement sous la muqueuse buccale. Il se divise presque aussitôt en deux branches principales : l'une droite, l'autre gauche, qui se logent dans le tissu de la lèvre supérieure, et se portent en arrière, à la rencontre des artères coronaires, avec lesquelles on les voit s'anastomoser par inosculature, après avoir fourni sur leur trajet un grand nombre de branches, destinées aux muscles ainsi qu'aux téguments de la lèvre et des naseaux.

CARACTÈRES DIFFÉRENTIELS DES ARTÈRES CAROTIDES CHEZ LES ANIMAUX NON SOLIPÈDES.

1° Artères carotides des carnassiers.

Chez le **Chien**, les carotides naissent isolément du tronc brachio-céphalique et montent sous les apophyses transverses de l'atlas, le long de la trachée, en suivant un trajet exactement semblable à celui qu'elles décrivent dans le cheval.

Parmi les rameaux collatéraux que fournissent ces deux vaisseaux, on distinguera l'*artère thyro-laryngienne*, remarquable par son énorme calibre, son trajet descendant en avant du lobe latéral de la glande thyroïde, et sa terminaison dans l'isthme médian de cette glande.

Quant aux branches terminales de la carotide, ce sont, comme chez les Solipèdes : 1° l'*occipitale*; 2° la *carotide interne*; 3° la *carotide externe*, suite du vaisseau primitif.

Artère occipitale. — D'un volume peu considérable, ce vaisseau monte en avant du bord antérieur de l'apophyse transverse atloïdienne, passe dans l'échancrure pratiquée sur ce bord et se divise en deux branches : l'*artère occipito-musculaire* et l'*artère cérébro-spinale*.

Dans son trajet, elle émet des rameaux musculaires analogues à ceux qui émanent de la *prévertébrale* chez le cheval. Elle donne encore une *artère mastoïdienne*, qui n'envoie qu'une fort petite branche dans le conduit pariéto-temporal, destinée qu'elle est à peu près exclusivement aux muscles profonds de la nuque. De plus, l'*occipitale* laisse échapper une *artère rétrograde*, anastomosée à plein canal avec la *vertébrale*.

On retrouve donc, dans l'*artère occipitale* des Carnassiers, une disposition à peu près identique avec celle qui a été décrite chez les Solipèdes.

Artère carotide interne. — Ce vaisseau gagne l'ouverture postérieure du canal carotidien, parcourt ce conduit d'arrière en avant, décrit ensuite une anse fort curieuse qui sort du crâne par le trou carotidien (voy. page 69), puis rentre dans cette cavité après avoir reçu une branche particulière de la carotide externe. On la voit alors s'anastomoser, sur le côté de la fossette pituitaire, avec les divisions de l'*artère sphéno-épineuse* et les branches rentrantes de l'*artère ophthalmique*, en formant une sorte de

plexus, trace du *réseau admirable* des Ruminants et des Pachydermes, plexus d'où procèdent les artères cérébrales.

Artère carotide externe. — Cette branche artérielle se termine, comme dans les Solipèdes, par l'*artère temporale superficielle* et la *maxillaire interne*.

Dans son trajet, elle fournit :

1° Une artère qui représente le rameau méningé de la *pré-vertébrale* du Cheval, et qui s'élève, en décrivant des flexuosités, sur le côté du pharynx, pour aller se joindre à l'anse carotidienne.

2° Une *artère laryngienne* entrant dans le larynx avec le nerf supérieur de cet organe, après avoir donné des ramuscules à la glande maxillaire.

3° L'*artère linguale*, très-grosse branche flexueuse dont le trajet rappelle celui du même vaisseau chez le Cheval.

4° Une *artère faciale* ou *maxillaire externe*, divisée en deux branches au-dessus de l'insertion inférieure du digastrique : l'une de ces branches, analogue peut-être à la *sous-mentale* de l'homme, passe en dedans de cette insertion et se prolonge jusqu'à la houppe du menton, après avoir fourni des ramuscules aux parties logées dans l'espace intra-maxillaire ; l'autre branche contourne le bord inférieur du maxillaire, en avant du masséter, et s'épuise sur la face par des rameaux ascendants et descendants, au nombre desquels on retrouve aisément les *deux artères coronaires*, et les deux artérioles que nous avons signalées dans les Solipèdes comme rameaux terminaux du vaisseau.

5° L'*artère auriculaire postérieure* : celle-ci, après avoir donné des vaisseaux parotidiens et musculo-cutanés, se place sur le milieu de la face externe de la coque, et se dirige vers l'extrémité terminale du cartilage, où elle se divise en deux branches, qui s'infléchissent en arcade et reviennent, en suivant les bords de la coque, vers la base de celle-ci, où elles s'anastomosent avec d'autres rameaux, soit de l'auriculaire postérieure, soit de l'antérieure, venus à leur rencontre.

Artère temporale superficielle. — Après un court trajet derrière l'articulation temporo-maxillaire, ce vaisseau se partage en deux branches :

L'une, postérieure ou *auriculaire*, s'anastomose avec une division de l'auriculaire postérieure, après avoir envoyé des rameaux à l'intérieur du cartilage conchlinien et fourni quelques artérioles musculo-cutanées ;

L'autre, antérieure ou *temporale*, se glisse sous l'aponévrose du muscle crotaphite, au-dessus du bord supérieur de l'arcade zygomatique, et vient contourner, en haut et en dedans, le pourtour de l'orbite, pour se terminer sur la face par des ramuscules anastomosés, soit avec la branche sous-orbitaire de l'artère dentaire supérieure, soit avec la faciale. Dans son trajet sous-aponévrotique, cette branche donne des divisions au muscle temporal. Au-dessus de l'arcade orbitaire, elle émet plusieurs artérioles superficielles ascendantes et internes, dont une principale communique, par des ramuscules, avec l'auriculaire postérieure, avec la branche auriculaire de l'artère temporale superficielle, et avec les ramuscules homologues du côté opposé.

Artère maxillaire interne. — Le trajet parcouru par ce vaisseau rappelle tout à fait celui qu'il accomplit dans le Cheval. Après avoir décrit une courbe en S entre le condyle de l'os maxillaire et le muscle ptérygoidien externe, il traverse le conduit sous-sphénoïdal et se dirige ensuite, en dehors du ptérygoidien interne, vers l'hiatus maxillaire, où il est continué par l'*artère dentaire supérieure*.

a. Voici les principales branches collatérales émises par ce vaisseau :

1° L'*artère dentaire inférieure*.

2° L'artère *temporale profonde postérieure*, fournissant une *branche masséterine*, qui traverse l'échancrure sigmoïde du maxillaire pour se plonger dans le muscle masséter.

3° Une très-fine *artériole tympanique*.

4° L'artère *sphéno-épineuse*, presque entièrement destinée à la formation du plexus des artères cérébrales.

5° Plusieurs *artères ptérygoïdiennes*.

6° L'artère *ophtalmique*, qui, avant d'entrer dans la fosse ethmoïdale par le trou orbitaire, donne, indépendamment des rameaux signalés dans les Solipèdes (moins la *sourcilière*, qui nous a paru manquer), un faisceau de branches particulières. Celles-ci pénètrent dans le crâne par la grande fente sphénoïdale, en accompagnant les nerfs moteurs et sensitifs de l'œil, pour aller se joindre à la carotide interne et à l'artère sphéno-épineuse.

7° L'artère *temporale profonde antérieure*.

8° Une *staphyline*, plus volumineuse que dans le cheval.

9° L'artère *palatine*.

10° Une *artère buccale* et une *artère alvéolaire*, dont les divisions principales se jettent dans la glande de Duvernoy.

b. Quant à la *dentaire supérieure*, qui termine la maxillaire interne, elle fournit, comme dans les Solipèdes, un *rameau orbitaire* et une *branche sous-orbitaire*. Celle-ci, remarquable par son volume, sort du conduit sus-maxillaire avec les nerfs sous-orbitaires, pour se joindre, sur la face et dans le tissu de la lèvre supérieure, aux divisions de l'artère maxillaire externe.

2° Artères carotides du porc.

Rien de particulier sur le trajet de ces vaisseaux, qu'on sait déjà naître isolément du tronc brachio-céphalique.

Artère occipitale. — Elle se rapproche beaucoup, dans sa distribution, de celle du Cheval ou du Chien. Voici ses branches les plus importantes : 1° une très-petite *artère rétrograde*, anastomosée avec la vertébrale ; 2° un rameau qui monte dans les muscles de la nuque, représentant de l'*artère mastoïdienne* ; 3° plusieurs artérioles occipitales, qui passent avec l'artère principale par le trou antérieur de l'atlas. Cette artère s'épuise enfin d'une manière complète dans les muscles de la nuque, sans envoyer de branche cérébro-spinale à l'intérieur du canal rachidien.

Artère carotide interne. — Ce vaisseau, après avoir fourni une grosse artère méningée, pénètre par le trou déchiré postérieur dans la cavité crânienne, et s'y divise en formant un *réseau admirable*, tout à fait analogue à celui des Ruminants, réseau dont on trouvera la description plus loin. Les artères cérébrales qui émergent de ce réseau ne diffèrent pas beaucoup de celles des Solipèdes ; ce sont les cérébrales postérieures qui donnent naissance au tronc basilaire et à l'origine de l'artère spinale médiane.

Artère carotide externe. — On voit cette artère passer entre les muscles ptérygoïdiens et la branche du maxillaire, en décrivant plusieurs inflexions, puis arriver dans l'hiatus maxillaire, sans présenter sur son trajet les signes d'une distinction sensible entre la carotide externe proprement dite et la branche qui succède à celle-ci, c'est-à-dire la maxillaire interne.

Parmi les branches qu'elle fournit, nous signalerons :

- 1° L'*artère linguale*, plus volumineuse peut-être que dans les autres animaux.
- 2° Une branche analogue, par son origine du moins, à la glosso-faciale du Cheval, distribuant ses rameaux dans l'espace intra-maxillaire, surtout aux glandes salivaires et aux ganglions lymphatiques.
- 3° L'*artère auriculaire postérieure*, que distinguent sa grande longueur et son volume considérable.
- 4° L'*artère transversale de la face* et l'*artère auriculaire antérieure*, naissant isolément l'une à côté de l'autre, avec des dimensions extrêmement exiguës.
- 5° Plusieurs *artères temporales profondes et massétérières*.
- 6° Des *rameaux ptérygoïdiens*.
- 7° Une volumineuse *branche buccale*.
- 8° L'*artère ophthalmique*, concourant à la formation du réseau admirable.
- 9° Une petite *branche orbitaire*, provenant de la dentaire supérieure chez les Solipèdes et les Carnassiers.
- 10° Les *artères nasale, palatine et dentaire supérieure*.

3° Artères carotides des ruminants.

A. Dans le **Mouton**, qui va nous servir de type pour cette description, les artères carotides naissent par un tronc commun de l'axillaire droite, ainsi qu' dans les Solipèdes. Arrivées dans la région céphalique, elles fournissent, vers la partie supérieure du cou, une *branche thyroïdienne* et une *branche laryngienne*, puis laissent échapper une très-mince *artère occipitale*, et sont prolongées à partir de ce point par la *carotide externe*.

La *carotide interne* proprement dite manque; nous verrons plus loin comment elle se trouve remplacée.

Artère occipitale. — Après avoir donné quelques ramuscules aux muscles droits antérieurs de la tête et une petite branche méningée pénétrant dans le crâne par le trou déchiré postérieur, cette artère s'engage dans le tron condylien qui livre passage au nerf hypo-glosse, se place sous la dure-mère et s'infléchit en arrière pour venir s'aboucher, au niveau du trou supérieur de l'atlas, avec l'extrémité antérieure du canal artériel collatéral du rachis; la branche qui résulte de cette anastomose à plein canal sort par le trou précité pour se distribuer dans les muscles de la nuque, où ses divisions rappellent exactement celles des artères occipito-musculaire et atloïdo-musculaire du Cheval.

En traversant le trou condylien, l'artère occipitale envoie dans le conduit pariéto-temporal, par un canal osseux particulier (voy. page 59), un fort petit filet qui se distribue à la dure-mère en s'anastomosant avec une branche de l'auriculaire postérieure.

Elle communique, après son entrée dans la cavité crânienne, avec le réseau admirable.

Artère carotide externe. — Terminé comme dans le Cheval par les *artères temporale superficielle et maxillaire interne*, ce vaisseau émet sur son parcours :

- 1° Une *artère pharyngienne*, dont l'origine est presque confondue avec celle de l'artère occipitale.
- 2° L'*artère linguale*, fournissant un rameau collatéral qui représente exactement la *sous-mentale* de l'homme, et se divisant en deux branches, qui rappellent elles-mêmes la *sublinguale* et la *ranine*.
- 3° Une grosse division pour la glande maxillaire.

4° L'artère *auriculaire postérieure*, d'où procèdent : 1° l'artériole *stylo-mastoïdienne*, qui pénètre dans l'aqueduc de Fallope; 2° des branches *musculo-conchiennes*; 3° un gros rameau rappelant l'artère *mastoïdienne* du Cheval : ce rameau pénètre par un petit trou percé entre l'occipital et le rocher, dans le conduit pariéto-temporal, et s'y divise en deux branches : l'une externe, sortant de ce conduit par le grand orifice ouvert dans la fosse temporale, et s'épuisant dans le muscle crotaphite après s'être anastomosée avec les deux temporales profondes; l'autre interne, artère méningée considérable, destinée principalement à la faux du cerveau et à la tente du cervelet.

5° Une petite artère *maxillo-musculaire*, se ramifiant entièrement dans le ptérygoïdien interne et le peaucier.

Artère temporale superficielle. — Ce vaisseau se partage, presque à son origine, en trois rameaux.

1° Un postérieur, fournissant les artères antérieures de l'oreille.

2° Un antérieur, formant la transversale de la face, et se terminant par les artères coronaires ou labiales, après avoir donné quelques ramuscules au masséter et aux muscles du chautrein.

3° Un médian, représentant la *temporale moyenne* de l'homme : ce vaisseau abandonne quelques divisions au crotaphite, émet l'artère *lacrymale*, ainsi qu'une *branche palpébrale* naissant du même point que cette dernière, et se termine vers la base du crâne par deux artères particulières, qui se développent autour de la base de la corne en figurant un véritable cercle artériel, cercle d'où s'échappent des divisions inférieures et des divisions supérieures; celles-ci, beaucoup plus considérables, rampant sur la cheville osseuse de l'appendice frontal, se distribuant à peu près exclusivement à la membrane génératrice du tissu corné, jetant cependant quelques filets dans les sinus.

Artère maxillaire interne. — Elle n'a point à traverser le conduit sous-sphénoïdal, puisque ce canal osseux n'existe point.

Voici ses principales branches de distribution :

1° L'artère *dentaire inférieure*, qui émet quelques ramuscules ptérygoïdiens.

2° L'artère *sphéno-épineuse*, naissant du même point que la précédente, souvent en commun avec elle, donnant également quelques branches ptérygoïdiennes et pénétrant dans le crâne par le trou ovale pour aller concourir à la formation du *réseau admirable* de la manière qui sera indiquée ci-après.

3° La *temporale profonde postérieure*, d'où se détache une *massétérière*.

4° La *temporale profonde antérieure*.

5° La *buccale*, destinée principalement au masséter.

6° L'artère *ophtalmique*, plus longue que dans les autres animaux, décrivant une anse avant de traverser le trou orbitaire, donnant une *branche sourcilière* et un faisceau d'artères musculaires et ciliaires. Vers le point où se détache le tronc d'origine de ce faisceau, l'artère ophtalmique présente sur son trajet la disposition fort curieuse, non encore signalée, croyons-nous, d'un véritable plexus artériel, à forme ganglionnaire, exactement disposé en principe comme celui que nous allons décrire immédiatement (fig. 242, 19).

7° Les artères génératrices du *réseau admirable*, au nombre de deux principales le plus ordinairement, naissant au même niveau que l'ophtalmique, traversant d'avant en arrière le conduit sus-sphénoïdal, en se ramifiant d'une manière toute spéciale pour former l'amas d'artérioles réticulaires désigné sous le nom de *réseau admirable* (fig. 243, 16).

Ce réseau représente une petite masse ovoïde allongée dans le sens antéro-postérieur, placée sous la dure-mère, sur le côté de la selle turcique, en dedans du nerf maxillaire supérieur, masse composée d'une multitude de fines divisions artérielles, anastomosées entre elles d'une manière extrêmement compliquée. Son extrémité inférieure, engagée dans le conduit sus-sphénoïdal, reçoit les artères génératrices. L'extrémité postérieure, couverte par l'apophyse clinéoïde, est en communication avec l'artère sphéno-épineuse, qui s'y épuise. Vers sa partie moyenne et en haut, les artérioles qui le forment se reconstituent en un tronc unique tout à fait analogue à la portion intracrânienne de la *carotide interne* des Solipèdes (fig. 243, 17), tronc qui traverse la dure-mère et se partage en trois branches : les artères *cérébrales antérieure, moyenne et postérieure*, celle-ci s'anastomosant par convergence avec l'artère homologe du côté opposé, en arrière de la glande pituitaire, pour former le tronc basilaire et l'artère spinale médiane qui fait suite à ce tronc.



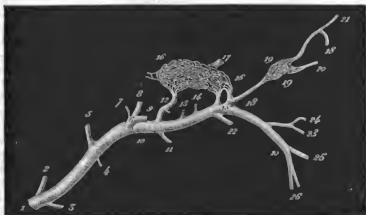

FIG. 243. — Réseaux admirables du mouton vus de profil (*).

Cette disposition singulière des artères de l'encéphale mérite bien le nom de *réseau admirable*, sous lequel on l'a fait connaître. Si nous voulions donner de ce réseau une idée sommaire aussi exacte que facile à saisir, nous le comparerions volontiers à un ganglion lymphatique, dont les vaisseaux afférents seraient représentés par les artères génératrices avec la sphéno-épineuse, et les efférents par le tronc d'origine des artères encéphaliques.

8° Puis vient la *dentaire supérieure*, dont la *branche orbitaire* présente un volume considérable et se termine sur la face antérieure de la tête par de longues divisions superficielles : les unes ascendantes, anastomosées avec les rameaux inférieurs du cercle artériel situé autour de la base de la corne ; les autres, descendantes, communiquant avec la *branche sous-orbitaire* du même vaisseau et avec l'artère coronaire supérieure.

(*) 1, artère carotide ; 2, artère occipitale ; 3, artère linguale ; 4, artère maxillo-musculaire ; 5, artère auriculaire postérieure ; 6, artère temporale superficielle ; 7, artère auriculaire antérieure ; 8, artère temporale moyenne ; 9, artère transversale de la face ; 10, artère maxillaire interne ; 11, artère dentaire inférieure ; 12, artère sphéno-épineuse ; 13, artère temporale profonde postérieure ; 14, artère temporale profonde antérieure ; 15, origine des artères génératrices du réseau admirable ; 16, réseau admirable encéphalique ; 17, tronc des artères de l'encéphale, naissant de ce réseau admirable ; 18, artère ophthalmique ; 19, réseau admirable ophthalmique ; 20, origine commune des artères de l'œil ; 21, artère sous-orbitaire ; 22, artère buccale ; 23, artère dentaire supérieure ; 24, rameau orbitaire de cette dernière ; 25, artère palatine ; 26, artère nasale.

9° Enfin s'échappent les *artère nasale* et *palatine*, qui terminent la *maxillaire interne* : l'*artère nasale*, disposée comme dans le Cheval ; la *palatine*, s'épuisant tout entière dans le palais.

B. Dans le **Bœuf**, on retrouve toutes les particularités que nous venons de faire connaître, sauf les différences ci-après signalées.

1° Un peu au-dessus de l'origine de l'artère linguale, la carotide externe donne naissance à une artère *maxillaire interne*, qui contourne le bord inférieur de l'os maxillaire, en compagnie de sa veine satellite, et se termine sur le chanfrein, comme dans le Cheval, après avoir fourni les artères coronaires.



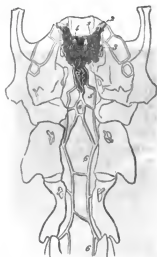

FIG. 244. — Réseau admirable du bœuf (vue supérieure) (*).

2° La *maxillo-musculaire* se distribue aux deux masséters, à l'externe aussi bien qu'à l'interne.

3° La *transversale de la face* ne forme point des coronaires, qui viennent de la maxillaire externe ; elle s'épuise entièrement dans le masséter.

4° L'*auriculaire antérieure* envoie un rameau énorme dans le conduit pariéto-temporal, par l'orifice situé derrière l'apophyse sus-condylienne.

5° L'*artère ophthalmique* et les artères génératrices du réseau admirable procèdent d'un trou commun.

6° Quant à la disposition présentée par ce réseau lui-même, elle offre également quelques variantes. D'abord, en considérant l'ensemble qu'il représente avec celui du côté opposé, on ne trouve pas, comme dans le **Mouton**, deux lobes latéraux allongés, à peu près indépendants l'un de l'autre, mais une masse circulaire entourant la selle turcique. De plus, les artères occipitales concourent à sa formation en se rendant dans sa partie postérieure (fig. 244).

COMPARAISON DES ARTÈRES CAROTIDES DE L'HOMME AVEC CELLES DES ANIMAUX.

Les *carotides primitives* de l'homme ont une origine différente : la droite provient du tronc brachio-céphalique ; la gauche se détache de la crosse de l'aorte. Au niveau du bord inférieur du cartilage thyroïde, elles se terminent par deux branches seulement : la carotide externe et la carotide interne ; l'artère occipitale n'étant qu'une division de celle-là.

Artère carotide interne. — Contrairement à ce qu'on observe sur les animaux, la carotide interne est un peu plus volumineuse que l'externe. Cette différence s'explique par la prédominance, chez l'homme, du crâne sur la face. Ce vaisseau gagne, en décrivant un trajet flexueux, le canal du rocher, présente deux courbures dans le sinus caverneux, pénètre dans la dure-mère, et se divise vers la scissure de Sylvius en

(*) 1, réseau admirable ; 2, tronc des artères génératrices du réseau admirable ; 3, artère sphéno-épineuse ; 4, tronc des artères oculo-carotidiennes ou carotide interne ; 5, branches de l'occipitale se rendant au réseau admirable ; 6, canal artériel intra-rachidien formé par les rameaux spinaux intervertébraux.

quatre branches, qui sont, comme dans les Solipèdes : la *communicante postérieure*, la *cérébrale antérieure*, la *cérébrale moyenne* et l'*artère du plexus choroïde*. La caro-



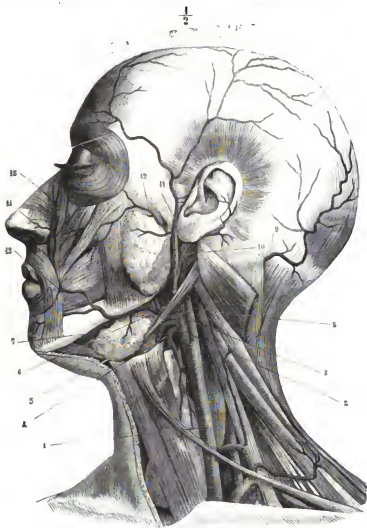

FIG. 245. — Artère carotide externe de l'homme avec ses branches faciale, temporale superficielle, occipitale, etc. (*).

tide interne présente une branche collatérale importante, c'est l'*artère ophthalmique* qui naît de la convexité de la courbure que la carotide possède en dedans de l'apo-

(*) 1, carotide primitive; 2, carotide externe; 3, carotide interne; 4, thyroïdienne supérieure; 5, linguale; 6, faciale; 7, sous-mentale; 8, occipitale; 9, occipitale devenue superficielle; 10, auriculaire postérieure; 11, temporale superficielle; 12, transverse de la face; 13, coronaire labiale; 14, dorsale du nez; 15, terminaison de la faciale anastomosée avec la nasale, branche de l'ophthalmique.

physse clinoïde antérieure, au fond de l'orbite. Ce vaisseau, s'il diffère par son origine, a une distribution analogue à celle que nous avons déjà décrite.

Artère carotide externe. — Dans son origine, son trajet et sa terminaison, la carotide externe se comporte comme chez les animaux. Elle donne naissance à six branches.

1° La *thyroïdienne supérieure* rappelant par sa distribution la thyro-laryngienne des Solipèdes.

2° L'*artère linguale* qui fournit une sublinguale et prend le nom de ranine à sa terminaison.

3° L'*artère faciale* qui abandonne la palatine ascendante, analogue de notre pharyngienne, et la sous-mentale.

Ces deux dernières artères naissent isolément ; par conséquent, il n'y a donc pas, chez l'homme, une glosso-faciale comme nous l'avons vue sur le Cheval.

4° L'*artère auriculaire postérieure*.

5° L'*artère pharyngienne inférieure*.

6° L'*occipitale*. — Ce vaisseau représente l'occipitale du Cheval moins sa branche cérébro-spinale ; elle donne une artère mastoldienne et se termine dans les muscles de la nuque et sur la face postérieure du crâne. La branche cérébro-spinale est remplacée par la terminaison de l'artère vertébrale qui forme sur la face inférieure du bulbe le *tronc basilaire*, tronc dont la disposition est identique avec celle que nous connaissons déjà.

L'*artère temporale superficielle* et l'*artère maxillaire interne* constituent la terminaison de la carotide externe.

La *maxillaire interne* se dirige vers le trou sphéno-palatin ou nasal dans lequel elle s'engage, pour se terminer par l'artère sphéno-épineuse. Elle ne donne pas l'artère ophthalmique, puisque ce vaisseau provient de la carotide interne ; mais elle fournit toutes les autres branches que nous avons étudiées chez les animaux. Il y a donc : une *artère tymponique* ; une *méningée moyenne* ou *sphéno-épineuse* ; des *temporales profondes antérieure et postérieure* ; une *artère dentaire inférieure* ; une *buccale* ; une *massétérine* ; des *ptérygoïdiennes* ; une *palatine descendante* ou *palato-labiale*.

TROISIÈME SECTION

DES VEINES

CHAPITRE PREMIER

CONSIDÉRATIONS GÉNÉRALES.

Définition. — Les veines sont les vaisseaux centripètes du système circulatoire. Elles ramènent au cœur le sang qui a été porté du cœur aux organes.

Les unes reviennent du poulmon, charrient du sang rouge et convergent vers l'oreillette gauche ; ce sont les *veines pulmonaires* ou de la *petite circulation*.

Les autres sortent du sein de tous les organes, transportent du sang noir et s'ouvrent dans l'oreillette droite : ce sont les *veines de la circulation générale*.

Il y a donc, en quelque sorte, deux systèmes veineux commençant par un réseau capillaire adossé au réseau artériel. On a décrit quelquefois comme un troisième système les veines de la masse intestinale ; la *veine porte* présente, en effet, une certaine indépendance au milieu des veines de la circulation générale, puisqu'elle se termine par un réseau capillaire à l'intérieur du foie, et que, par ce réseau, elle est mise en communication avec la veine cave postérieure.

Conformation extérieure. — Les veines, après avoir succédé au réseau qui termine les artères ou aux cellules des tissus érectiles, forment une série de ramifications convergentes qui répètent d'une manière générale, mais en sens inverse, les ramifications artérielles dont elles suivent le trajet pour la plupart. Un certain nombre, cependant, sont reléguées loin des tronc artériels, sous la membrane tégumentaire externe, où elles sont disposées en un vaste réseau qui constitue les *veines superficielles* du corps. A part cette particularité, nous n'aurions rien à dire sur la *situation*, la *direction*, les *rapports* et les *anastomoses* des veines que nous n'ayons déjà fait connaître dans l'étude des artères. On remarquera cependant que les anastomoses du système veineux sont encore plus nombreuses, plus larges et plus compliquées que celles du système artériel, qu'elles font communiquer aussi des troncs plus volumineux, et qu'elles relient fort souvent les veines profondes aux veines superficielles. Dans certains points (organes génitaux externes, vessie, rectum) les anastomoses sont tellement nombreuses qu'il en résulte de véritables *plexus veineux*. On les rencontre surtout dans les régions où la circulation est exposée à être plus ou moins gênée, soit par des déplacements d'organes, soit par des variations dans le volume de ceux-ci.

Sous le rapport de la *forme*, on trouve encore la plus grande analogie entre les veines et les artères. En effet, les premières, du moins le plus grand nombre, représentent, comme les secondes, des tubes cylindriques, légèrement noueux, il est vrai, sur les points de leur trajet qui répondent aux valvules ; il n'y a d'exception que pour les espaces veineux de la dure-mère, espaces polyédriques désignés sous le nom de sinus. D'un autre côté, les veines offrent la même forme d'ensemble que les artères, c'est-à-dire que le volume général des ramifications veineuses étant d'autant plus développé que ces ramifications sont plus éloignées du cœur, toutes ces branches, ramenées par la pensée à un canal unique, formeraient un cône creux dont le sommet répondrait aux oreillettes.

Ce n'est qu'en comparant les deux ordres de vaisseaux du système sanguin au point de vue de leur *nombre* et de leur *capacité*, qu'on arrive à constater de sensibles différences. Les veines sont plus nombreuses que les artères ; car un grand nombre de celles-ci sont accompagnées par deux veines, et le plan des veines sous-cutanées n'a point de représentant dans le système artériel. Toutes les veines étant, d'un autre côté, beaucoup plus volumineuses que les artères correspondantes, il s'ensuit que la capacité totale du système veineux dépasse de beaucoup celle des arbres artériels, et qu'on peut hardiment considérer le rapport 2 : 1 comme étant l'expression approximative de cette différence.

Lorsqu'on compare les veines aux artères, on remarque que les rapports sont renversés entre la longueur des troncs et celle des branches. Dans les artères, les troncs sont larges et les branches courtes ; dans les veines, au contraire, les branches sont relativement beaucoup plus longues que les troncs. Cette disposition favorise le cours

du sang dans les veines à l'origine desquelles on ne trouve pas, comme pour les artères, un organe moteur.

Une autre disposition propre à remplir le même but en s'opposant à l'influence que pourrait avoir sur les veines la pression atmosphérique, c'est leur adhérence avec les parois des cavités qu'elles vont traverser, ainsi qu'on l'observe, par exemple, à l'entrée du thorax.

Cette disposition, si favorable au cours du sang, devient une cause permanente de dangers pour le chirurgien, en permettant l'introduction de l'air dans le système circulatoire, lorsqu'il ouvre un vaisseau veineux.

Conformation intérieure. — L'intérieur des veines est remarquable par la présence de replis valvuleux, dont la disposition rappelle en principe celle des soupapes sigmoïdes du cœur. Les valvules des veines présentent : un bord adhérent attaché sur les parois du vaisseau ; un bord libre semi-lunaire ; une face concave tournée du côté du cœur quand les valvules sont tendues ; une face convexe qui regarde, au contraire, vers les racines des veines.

Ces valvules sont le plus souvent isolées, quelquefois réunies par deux ou par trois ; on les trouverait même, d'après quelques auteurs, rassemblées circulairement au nombre de quatre à cinq.

Toutes les veines n'en sont point pourvues, et dans les vaisseaux où elles existent, elles peuvent être plus ou moins nombreuses. C'est ainsi qu'elles sont nulles dans le système pulmonaire et le tronc des veines caves ; à peu près nulles ou rudimentaires dans toute l'étendue de la veine porte ; rares et fort peu développées dans l'azygos, les veines du testicule, de l'utérus et de l'ovaire ; très-nombreuses, très-larges, très-complètes dans les veines des membres.

Ces valvules ont pour usage de favoriser le cours du sang, en s'opposant au reflux de ce liquide du cœur vers les organes. Appliquées, en effet, sur les parois des vaisseaux veineux, par leur face concave, pendant la circulation normale et régulière, elles se disposent à la manière d'une soupape transversale pour soutenir la colonne sanguine, quand un effort ou une pression quelconque vient imprimer à cette colonne un mouvement rétrograde.

Structure. — Les parois des veines sont minces, semi-transparentes, élastiques et s'affaissent sur elles-mêmes dans l'état de vacuité des vaisseaux. Elles comprennent, comme celles des artères, trois tuniques.

La *tunique interne* se compose d'une couche épithéliale à cellules allongées reposant sur une membrane élastique à fibres longitudinales. Dans les petites veines existent, entre l'épithélium et les fibres élastiques, des lames striées à noyaux allongés. Cette tunique est la plus importante ; elle persiste toujours, tandis que les deux autres peuvent disparaître dans certaines veines.

La *tunique moyenne* est beaucoup plus mince que dans les artères ; elle est moins riche en fibres musculaires et en fibres élastiques que dans ces derniers vaisseaux ; aussi présente-t-elle une teinte plutôt rougeâtre que jaune. La proportion des fibres lisses, disposées circulairement au sein du tissu conjonctif, varie avec le volume et la situation des veines ; elle est plus considérable dans les petits que dans les gros vaisseaux, et plus considérable aussi dans ceux à l'intérieur desquels le sang circule difficilement.

La *tunique externe* ou adventice est formée par du tissu conjonctif et quelques faisceaux longitudinaux de fibres élastiques et de fibres musculaires.

Dans les veines des os et les sinus de la dure-mère, ces deux dernières tuniques peuvent disparaître ; les parois veineuses sont réduites à l'épithélium.

Les veines possèdent des *vasa vasorum* très-nombreux qui constituent autour d'elles un véritable lacis. La veine porte seule est accompagnée par des *filets nerveux* du grand sympathique.

INJECTION DES VEINES. — Si l'on veut rendre facile la dissection et l'étude des veines, il importe de les remplir de soit d'une autre substance solidifiable, comme pour les vaisseaux artériels. Mais on ne peut employer, dans le but d'arriver à ce résultat, des procédés tout à fait analogues à ceux qui ont été recommandés pour l'injection de ces derniers vaisseaux; au lieu de faire refluer la matière mise en usage du tronc vers les branches, il faut, en effet, la pousser des branches vers les troncs, à cause de la présence des valvules, en fixant la canule sur plusieurs rameaux veineux successivement.

Quatre injections suffiront, en général, pour remplir tout le système veineux d'une manière satisfaisante : la première poussée par la veine alvéolaire sous le muscle masséter; la seconde, par une veine digitale d'un ou des deux membres antérieurs, soit du côté du pied, après avoir détruit avec un stylet les quelques valvules qui se trouvent quelquefois vers le point de réunion des racines de cette veine, soit du côté du cœur; la troisième, par les veines digitales postérieures, dans les mêmes conditions; la quatrième, par une veine intestinale. Si quelques veines importantes sont encore vides après ces quatre opérations (ce qui arrive constamment), on les injectera directement.

CHAPITRE II

VEINES DE LA PETITE CIRCULATION, VEINES DU SYSTÈME VASCULAIRE A SANG ROUGE, OU VEINES PULMONAIRES (fig. 215, f. — 216, g).

Les veines pulmonaires se comportent d'une manière analogue aux artères correspondantes. Elles sont logées dans l'épaisseur du poumon et se rassemblent en quatre à huit troncs, qui s'ouvrent sur le plafond de l'oreillette gauche, après être sorties de l'organe pulmonaire, immédiatement au-dessus de l'origine des bronches. Comme elles sont dépourvues de valvules, elles permettent aisément au sang de refluer vers leurs racines. Ce sont elles qui rapportent au cœur gauche le fluide lancé dans le poumon par le ventricule droit, pour y subir l'action révivifiante de l'air atmosphérique.

CHAPITRE III

VEINES DE LA CIRCULATION GÉNÉRALE, OU VEINES DU SYSTÈME VASCULAIRE A SANG NOIR.

Ces vaisseaux ramènent à l'oreillette droite le sang qui a été dispersé au sein des organes par les ramifications de l'arbre aortique.

Ils aboutissent à l'oreillette en formant trois groupes : le groupe des *veines coronaires* ou *cardiaques*, la *veine cave antérieure*, la *veine cave postérieure*.

ARTICLE PREMIER. — VEINES CARDIAQUES OU CORONAIRES.

Il y a plusieurs *petites veines cardiaques* et une *grande*.

Petites veines cardiaques. — Ce sont des vaisseaux presque insignifiants, en nombre indéterminé, qui reviennent des parois du ventricule droit et se jettent directement dans l'oreillette correspondante, au niveau du sillon coronaire du cœur.

Grande veine coronaire (fig. 215, 5. — 216, o, p). — Cette veine est formée

par deux racines : l'une est logée dans le sillon ventriculaire droit et accompagne l'artère cardiaque du même côté ; l'autre suit d'abord la scissure ventriculaire gauche, remonte jusque auprès de l'artère pulmonaire, et s'infléchit alors en arrière, en se plaçant dans le sillon coronaire du cœur avec la branche horizontale de l'artère cardiaque gauche ; elle contourne ainsi la base du ventricule postérieur, et vient se réunir à la droite, vers l'extrémité supérieure du sillon qui loge cette racine. Le trouc commun résultant de cet abouchement s'ouvre, après un fort court trajet, dans l'oreillette droite, au-dessous et en dedans de l'embouchure de la veine cave postérieure.

Dans leur trajet, les deux branches de la veine coronaire reçoivent des rameaux qui s'échappent des parois auriculaires et ventriculaires.

Les *veines bronchiques*, ramifiées sur les bronches à la manière des artères dont elles sont satellites, s'ouvrent aussi dans la grande veine coronaire, très-près de son embouchure, après s'être réunies en un seul vaisseau, qui se jette quelquefois directement dans la cavité auriculaire.

ART. II. — VEINE CAVE ANTÉRIEURE (fig. 215, r. — 216, d, et fig. 249).

Tronc volumineux qui doit être considéré comme la veine correspondante de l'aorte antérieure.

Cette veine cave s'étend depuis l'entrée de la poitrine jusqu'à l'oreillette droite, sur le plafond de laquelle elle s'insère. Elle est comprise entre les deux lames du médiastin antérieur, en dessous de la trachée, à droite de l'aorte antérieure.

Quatre grosses veines, les *deux jugulaires* et les *deux veines axillaires*, s'abouchant en commun dans l'espace compris entre les deux premières côtes, constituent les racines de ce vaisseau.

AFFLUENTS COLLATÉRAUX. — Quant aux vaisseaux affluents que la veine cave antérieure reçoit sur son parcours, ce sont : les *veines thoraciques internes, vertébrales, cervicales supérieures, dorsales*, et la *grande veine azygos*.

Veine mammaire interne. — Satellite de l'artère du même nom, elle vient s'ouvrir dans la veine cave antérieure, à l'origine même de cette dernière (fig. 215 et fig. 249).

Veine vertébrale. — Elle accompagne, dans le canal formé par les trous trachéaliens, l'artère correspondante, et s'insère sur la veine cave, au niveau de l'origine de cette artère (fig. 249).

Veine cervicale supérieure. — Représente exactement l'artère dont elle porte le nom.

Veine dorsale. — Ce vaisseau suit l'artère dorso-musculaire, et présente comme elle un rameau *sous-costal*. Du côté gauche, ce rameau, désigné sous la dénomination de *petite veine azygos*, se prolonge souvent jusqu'au niveau de la onzième ou de la douzième côte ; il reçoit les veines intercostales des espaces qu'il croise.

Il est à remarquer que les veines vertébrale, cervicale supérieure et dorsale du côté droit se jettent presque toujours isolément dans la veine cave, tandis qu'à gauche elles se réunissent constamment en un tronc commun (fig. 215, u et fig. 249).

Grande veine azygos (fig. 215, x. — 216, e, et fig. 249). — C'est une longue veine impaire, qui commence au niveau des premières vertèbres lombaires et s'étend d'arrière en avant, à droite de l'aorte thoracique, sous le corps des vertèbres dorsales, jusqu'à la sixième environ, à partir de laquelle on voit cette veine s'infléchir par en

nas, pour former une espèce de crosse qui se termine dans la veine cave antérieure, très-près de l'embouchure de ce vaisseau, ou qui parfois s'ouvre directement dans l'oreillette droite.

Dans ce trajet, la grande veine azygos est maintenue appliquée contre le corps des vertèbres dorsales au moyen de la plèvre pariétale, et se trouve longée en dedans par le canal thoracique, qui sépare cette veine de l'artère aorte (1). L'extrémité terminale de la crosse du vaisseau croise à droite l'œsophage, ainsi que la trachée, et se trouve comprise entre ces deux conduits d'une part, le feuillet droit du médiastin d'autre part.

La grande veine azygos a pour racines quelques rameaux sortant des muscles spinaux et psoas, rameaux qu'on ne trouve point ordinairement en communication directe avec la veine cave postérieure, comme dans l'homme et d'autres animaux.

Sur son parcours, elle reçoit les premières veines lombaires et les veines satellites de toutes les artères intercostales aortiques gauches et droites. Mais quand la petite azygos se prolonge en arrière au delà de l'extrémité postérieure de l'artère sous-costale, cette veine, comme on l'a vu déjà, forme le confluent d'un certain nombre des intercostales postérieures gauches.

VEINES JUGULAIRES.

La jugulaire est la veine satellite de l'artère carotide.

Origine. — Elle commence derrière le maxillaire inférieur, en dessous de l'articulation de la mâchoire par deux grosses racines, le *tronc temporal superficiel* et la *veine maxillaire interne*, qui répondent aux deux branches terminales de la carotide externe (fig. 246).

Situation. — *Direction.* — Cette veine se dirige en bas et en arrière, logée d'abord dans l'épaisseur de la parotide, puis dans l'interstice musculaire désigné sous le nom de *gouttière jugulaire*, interstice compris entre les bords adjacents des muscles mastoïdo-huméral et sterno-maxillaire. Elle gagne ainsi l'extrémité inférieure de l'encolure, et se termine de la manière suivante (fig. 246).

Terminaison. — En arrivant près de l'entrée de la poitrine, les deux jugulaires se réunissent en formant ce que nous désignerons sous le nom de *confluent des jugulaires*. Ce confluent, dans lequel aboutissent par côté les veines axillaires, est compris entre les deux premières côtes et situé sous la trachée, au milieu des ganglions lymphatiques de l'entrée de la poitrine. Fixées par des tractus fibreux aux parties environnantes, et surtout aux deux premières côtes, les parois du confluent des jugulaires ne s'affaissent point sur elles-mêmes dans l'état de vacuité du système veineux, particularité anatomique qu'il importe de connaître pour s'expliquer l'entrée de l'air dans le système circulatoire, quand les veines jugulaires ou axillaires sont ouvertes, et pour prévenir ce funeste accident.

Rapports. — A son extrémité supérieure, la jugulaire est englobée dans le tissu parotidien.

Dans le reste de son étendue, elle est couverte en dehors par le peaucier du cou et par les rameaux du plexus cervical qui rampent à la surface externe de ce muscle. En dedans, ses rapports varient suivant qu'on la considère en haut ou en bas : en haut, elle répond au muscle scapulo-hyoidien, qui la sépare de la carotide primitive et des

(1) Quelquefois l'azygos est au contraire placée entre l'aorte et le canal thoracique. Quand ce dernier est reporté du côté gauche, elle touche encore directement l'aorte postérieure.

nerfs satellites de cette artère ; dans sa moitié inférieure, elle est en rapport direct avec ce vaisseau, qui lui est supérieur, ainsi qu'avec la trachée, et même (du côté gauche seulement) avec l'œsophage.

VAISSEAUX AFFLUENTS COLLATÉRAUX. — Les veines collatérales qui se rendent dans la jugulaire depuis son origine jusqu'à sa terminaison sont : 1° les *veines maxillo-musculaires*, 2° la *veine auriculaire postérieure*, 3° la *veine occipitale*, 4° la *veine maxillaire externe ou glosso-faciale*, 5° la *veine thyroïdienne*, 6° la *veine de l'ars*, 7° des *rameaux parotidiens et musculaires innominés*.

A. Veines maxillo-musculaires. — Au nombre de deux, correspondant aux branches de l'artère de même nom, et se jetant dans la jugulaire, très-près de son origine, soit isolément, soit après s'être réunies en un tronc commun (fig. 246).

B. Veine auriculaire postérieure. — Vaisseau volumineux qui commence sur la conque, et qui descend sur la face externe de la parotide, près du bord postérieur de cette glande, où elle est renforcée par de nombreuses divisions venues des lobules parotidiens. Elle s'ouvre dans la jugulaire généralement un peu au-dessous et à l'opposé des veines maxillo-musculaires, quelquefois beaucoup plus bas, souvent même après la veine occipitale (fig. 246).

C. Veine occipitale. — La veine occipitale répond de tous points à l'artère homonyme. Elle offre deux racines : une antérieure, qui a pour origine l'extrémité postérieure du confluent sous-sphénoïdal ; une autre postérieure, commençant sous l'apophyse transverse de l'atlas, et formée de trois branches principales.

Parmi les branches de cette dernière racine, l'une passe avec l'artère rétrograde par le trou postérieur de l'atlas, et constitue comme l'origine de la veine vertébrale ; la seconde communique avec les sinus atloïdo-occipitaux en traversant l'atlas vers son milieu ; la troisième, satellite de l'artère cérébro-spinale, vient de ces mêmes sinus, et reçoit les veinules qui accompagnent les ramifications de l'artère occipito-musculaire.

D. Veine maxillaire externe ou glosso-faciale. — Satellite de l'artère de même nom, cette veine commence sur le chanfrein par deux racines, l'une supérieure, l'autre inférieure, tout à fait analogues aux rameaux terminaux du vaisseau artériel. Elle descend le long du bord antérieur du masséter, gagne la scissure maxillaire, s'inflechit dans cette scissure, en se plaçant entre l'artère et le canal de Sténon, marche ensuite d'avant en arrière et de bas en haut sur le ptérygoïdien interne, toujours accompagnée par l'artère glosso-faciale, et abandonne cette artère près de l'extrémité antérieure de la glande maxillaire, pour suivre le bord inférieur de cette glande et s'aller jeter dans la jugulaire, après avoir croisé en dehors le muscle sterno-maxillaire, et en formant avec cette dernière veine un angle rentrant occupé par l'extrémité inférieure de la glande parotide (fig. 246).

Branches d'origine. — Des deux branches qui constituent, par leur réunion, l'origine de la veine maxillaire externe, l'inférieure, satellite du rameau nasal de l'artère correspondante, ne présente aucun intérêt. — La supérieure, ou la *veine angulaire de l'œil*, mérite une mention particulière, parce qu'on y pratique quelquefois la saignée ; elle prend naissance vers l'angle nasal de l'œil, et rampe à la surface externe du releveur de la lèvre supérieure, au-dessous du muscle lacrymal.

Branches collatérales. — Sur son parcours, la veine maxillaire externe reçoit un grand nombre d'affluents, dont voici les principaux : la *veine alvéolaire*, les *veines labiales ou coronaires*, la *veine buccale*, la *veine sublinguale*.

a. Veine alvéolaire. — C'est un vaisseau considérable logé sous le masséter, et

appliqué contre l'os grand sus-maxillaire, entre la crête zygomatique et la ligne des dents molaires (fig. 247).

La disposition de ce vaisseau est des plus singulières : son extrémité antérieure s'ouvre dans la veine maxillaire externe ; quant à l'extrémité postérieure, elle traverse la gaine oculaire, reçoit les veines de l'œil, et s'engage avec le nerf ophthalmique de la cinquième paire dans un des conduits sus-sphénoïdaux, pour s'aboucher avec le sinus caverneux à l'intérieur du crâne (1).

Avant de traverser la gaine oculaire, c'est-à-dire vers l'hiatus maxillaire, cette veine reçoit la *dentaire supérieure* et le confluent des *veines nasales*, vaisseaux qui sortent des trous osseux traversés par les artères de même nom, c'est-à-dire du conduit sus-maxillo-dentaire et du trou nasal. Elle reçoit encore le confluent des *veines palatines*, lequel passe dans la scissure staphyline, au lieu de parcourir le conduit palatin avec l'artère correspondante. En général, ces trois branches veineuses ne s'embranchent point isolément sur l'alvéolaire ; elles l'abordent plutôt par un tronc commun.

La veine alvéolaire ne présente point un volume uniforme. Elle augmente d'avant en arrière jusqu'au niveau de la protubérance maxillaire, où elle forme comme un large réservoir sanguin. On la voit ensuite se rétrécir brusquement en traversant la gaine oculaire, et conserver un petit diamètre jusqu'à son embouchure dans le sinus caverneux.

Cette veine pourrait être considérée comme un affluent des sinus de la dure-mère, tout aussi bien que de la maxillaire externe.

b. Veines labiales ou coronaires. — Satellites des artères labiales. — La *supérieure* est souvent rudimentaire. — L'*inférieure*, toujours volumineuse, se trouve constituée par la réunion de plusieurs branches anastomotiques appliquées sur la face externe de la muqueuse de la joue.

c. Veine buccale. — Nous la citons parmi les affluents de la maxillaire externe, parce qu'elle s'ouvre, à son extrémité antérieure, dans cette dernière, en regard de la coronaire inférieure, avec laquelle on la voit communiquer quelquefois par une branche particulière. Mais la buccale constitue, à proprement parler, la racine de la maxillaire interne, et nous la décrirons comme telle.

d. Veine sublinguale. — Gros vaisseau formé de deux branches, qui prennent naissance dans l'épaisseur de la langue, et se jettent parfois isolément dans la veine maxillaire externe. Cette veine sublinguale perce de dedans en dehors le muscle mylo-hyoidien, et se réunit au vaisseau principal à la hauteur des ganglions lymphatiques logés dans l'auge.

E. Veine thyroïdienne. — C'est un tronc volumineux, résultant de la réunion des divisions veineuses qui accompagnent les rameaux laryngiens et thyroïdiens de l'artère thyroïdienne ou thyro-laryngienne. Il se jette dans la jugulaire à côté de la maxillaire externe, et le plus souvent au-dessus de cette dernière.

F. Veine de l'ars ou veine céphalique. — Vaisseau superficiel qui représente l'une des branches terminales de la principale sous-cutanée de l'avant-bras. Il est logé dans l'interstice du mastoïdo-huméral et du sterno-huméral, et aborde à l'extrémité inférieure de la jugulaire. C'est la veine satellite de la branche pectorale de l'artère cervicale inférieure (fig. 249).

G. Veines innommées. — Un certain nombre viennent de la parotide. Mais les

(1) Nous l'avons vue aussi envoyer dans le conduit sous-sphénoïdal, en dedans de l'artère maxillaire interne, un mince rameau qui se jetait dans l'extrémité antérieure du confluent sous-sphénoïdal. Nous ne saurions dire si cette disposition est constante.

principales prennent naissance dans les muscles de l'encolure. Une de ces dernières accompagne la branche supérieure de l'artère trachélo-musculaire.

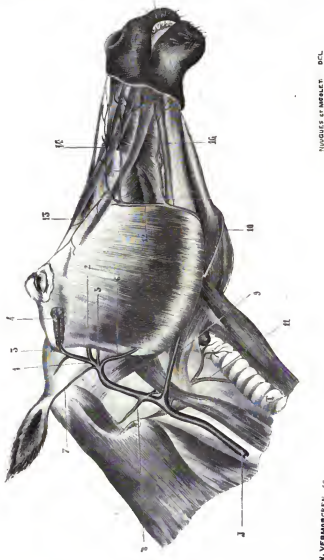

FIG. 246. — Racines de la veine jugulaire avec ses affluents collatéraux supérieurs (*).

(*) J, jugulaire; T, trachée. — 1, veine temporale supérieure; 2, veine maxillaire interne; 3, veine auriculaire antérieure; 4, veine sous-zygomatique; 5, 6, veines maxillo-musculaires; 7, veine auriculaire postérieure; 8, veine occipitale; 9, 10, veines glosso-faciales; 11, veine thyroïdienne; 12, veine faciale; 13, veine angulaire de l'œil; 14, rameau nasal; 15, veine coronaire supérieure; 16, veine coronaire inférieure.

RACINES DE LA JUGULAIRE.

Ces racines sont constituées par les *veines temporale superficielle et maxillaire interne*, alimentées principalement par les *sinus* de la dure-mère eucéphalique.

1° Veine temporale superficielle.

Correspondant de la manière la plus exacte au tronc temporal, ce vaisseau est logé derrière le bord postérieur du maxillaire, près de l'articulation de la mâchoire, sous la parotide, et comme incrusté dans le tissu de cette glande.

Il résulte de la réunion de deux racines :

1° La *veine auriculaire antérieure*, très-grosse branche souvent multiple, réticulée, et anastomosée avec les rameaux ptérygoïdiens de la maxillaire interne. Cette veine sort du conduit pariéto-temporal, derrière l'éminence sus-condylienne; elle reçoit une ou deux branches qui s'échappent de ce même conduit par les trous de la fosse temporale, traversent le crotaphite, et se chargent de veinules nées à l'intérieur de ce muscle, ainsi que dans les tissus de l'oreille externe.

2° La *veine sous-zygomatique*, satellite de l'artère homonyme, et divisée comme ce vaisseau en deux rameaux, l'un accompagnant l'artère transversale de la face, l'autre l'artère massétérière. — Ce dernier communique par son extrémité inférieure avec la maxillo-musculaire externe; il s'abouche, à son extrémité opposée, avec une branche énorme qui vient du muscle crotaphite, et qui passe dans l'échancrure corono-condylienne, après s'être largement anastomosée avec les rameaux temporaux profonds de la maxillaire interne.

2° Veine maxillaire interne.

Remarquable par son énorme volume, cette veine rampe entre le muscle masséter interne et l'os maxillaire, dans une direction oblique de bas en haut et d'avant en arrière. Elle arrive ainsi en dedans de l'articulation de la mâchoire, un peu au-dessous du condyle maxillaire et du muscle ptérygoïdien externe; puis elle se réunit au tronc temporal superficiel après s'être infléchi légèrement par en bas. Comme on le voit, elle accomplit son trajet à une certaine distance de l'artère correspondante (fig. 246).

La maxillaire interne a pour racine la *veine buccale*, à laquelle elle succède vers l'extrémité supérieure du muscle alvéolo-labial.

Satellite de l'artère et du nerf de même nom, cette *artère buccale*, remarquable par son énorme volume, est située sous le masséter, près du bord inférieur du muscle alvéolo-labial; par son extrémité antérieure, elle communique à plein canal avec la maxillaire externe, vers le point opposé à l'embouchure de la veine coronaire inférieure; son extrémité postérieure se continue directement avec la maxillaire interne; les rameaux collatéraux qui la renforcent sur son parcours viennent du masséter et des parois de la joue.

Dans son trajet, la veine maxillaire interne reçoit un grand nombre d'affluents; ce sont :

1° Une grosse *veine linguale*, accompagnant le nerf petit hypoglosse.

2° La *veine dentaire inférieure*.

3° Le *tronc des veines temporales profondes*, gros vaisseau situé en avant et en

dedans de l'articulation temporo-maxillaire, où il communique avec la massétérine. Ce vaisseau prend naissance dans l'épaisseur du crotaphite, mais surtout dans le confluent pariéto-temporal, avec lequel il s'abouche par les trous ouverts dans la fosse temporale.

4° Les *veines ptérygoïdiennes* (fig. 247), branches nombreuses, dont une partie seulement revient des muscles ptérygoïdiens. Les autres, nées du confluent sous-sphénoïdal des sinus de la dure-mère, forment, sur la face superficielle du ptérygoïdien externe ou dans l'épaisseur de ce muscle, une sorte de réseau à larges mailles, qui communique, en arrière avec le tronc temporal superficiel, en avant avec le confluent des veines temporales profondes. Or, comme ces deux vaisseaux sont reliés entre eux, en dehors de l'articulation temporo-maxillaire, au moyen de l'artère massétérine, il en résulte que cette articulation est enlacée de tous côtés par un des plus riches lacis veineux de toute l'économie.

3° Des sinus de la dure-mère.

Nous décrirons ici non-seulement les sinus de la dure-mère encéphalique, qui alimentent les racines de la jugulaire, mais encore ceux de la dure-mère rachidienne, quoique ceux-ci se dégorgent dans d'autres veines. C'est afin de pouvoir considérer dans leur ensemble tous les vaisseaux à sang noir des centres nerveux.

DES SINUS DE LA DURE-MÈRE EN GÉNÉRAL. — Ce sont des espaces vasculaires compris dans l'épaisseur de la méninge externe, ou situés entre cette membrane et les os qui forment les parois de la gaine cérébro-spinale, ou même creusés dans l'épaisseur de ces os. Ces espaces diffèrent des autres veines surtout par leur forme généralement prismatique, par leur état constamment béant, par l'absence de valvules à leur intérieur, et la présence, dans plusieurs d'entre eux, de lamelles ou de filaments entrecroisés qui hérissent leur surface interne en la rendant comme réticulée.

Leurs parois sont réduites à la couche épithéliale qui est appliquée soit sur la dure-mère, soit sur le tissu osseux.

C'est dans ces sinus que se dégorgent les veines de l'encéphale et de la moelle.

DES SINUS DE LA DURE-MÈRE CRANIENNE EN PARTICULIER. — Nous en décrirons quatre principaux : le *sinus de la faux du cerveau* ou *sinus médian*, les *deux sinus caverneux* ou *sinus sphénoïdaux*, et le groupe des *sinus occipito-attaloïdiens*.

1° *Sinus de la faux du cerveau* ou *sinus médian*. — Creusé dans l'épaisseur de la faux du cerveau, et d'autant plus large qu'il est plus postérieur, ce sinus commence près de l'apophyse crista-galli, et se termine sur la protubérance pariétale interne en se bifurquant. Les deux branches qui résultent de cette division forment l'origine du confluent pariéto-temporal ou *pressoir d'Hérophile*.

2° *Sinus caverneux* ou *sus-sphénoïdaux*. — Les sinus caverneux sont au nombre de deux, un droit et un gauche. Ils occupent sur la face intérieure du sphénoïde, de chaque côté de la selle turque, les scissures dites cavernueuses. Longés en dehors par le nerf maxillaire supérieur, ils reçoivent à leur extrémité antérieure l'insertion de la veine alvéolaire. En arrière, ils se réunissent l'un à l'autre, et décrivent ainsi une espèce d'arcade, ouverte en avant, autour de la glande pituitaire. Chacun d'eux s'ouvre largement, au niveau du trou déchiré, dans le confluent sous-sphénoïdal.

3° *Sinus occipito-attaloïdiens*. — Nous signalerons sous ce nom un réseau de grosses veines irrégulières situées sous la face externe de la dure-mère, sur les côtés

du trou occipital, et sur toute la surface interne de l'anneau atloïdien. Antérieurement,

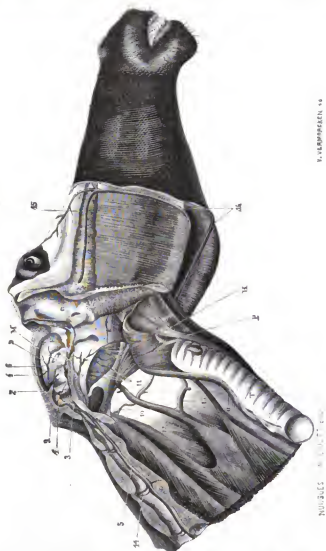

FIG. 247. — Coupe de la cavité crânienne et du canal rachidien montrant leurs sinus veineux (*).
ces réservoirs veineux communiquent, à travers le trou condylien, avec l'extrémité

(*) T, trachée; O, œsophage; P, pharynx; H, hyoïde; F, yeux du cerveau; M, glande pituitaire. — 1, sinus médian; 2, sinus cavernosus; 3, sinus occipitalis-atloïdien; 4, sinus pétéreus; 5, sinus rachidien; 6, sinus median inférieur; 7, confluent pariéto-temporal ou pressoir d'Hérophile; 8, confluent sous-sphénoïdal; 9, grande veine cérébrale ou veine de Galien; 10, racine de la veine occipitale ramenant le sang du sinus sous-sphénoïdal; 11, veines pterygoïdiennes; 12, veine jugulaire; 13, veine glosso-faciale; 14, veine émergente des sinus rachidiens; 15, veine alvéolaire; 16, veines faciales.

postérieure du confluent sous-sphénoïdal. Postérieurement, ils se continuent avec les sinus rachidiens, dont ils peuvent être considérés comme l'origine.

4° *Des sinus rudimentaires de la dure-mère crânienne.* — Indépendamment des réservoirs décrits ci-dessus, il existe sur la paroi interne du crâne quelques sinus veineux rudimentaires que nous ne ferons qu'indiquer, à savoir : — 1° une ou deux veines logées dans l'épaisseur de la tente du cervelet, désignées sous le nom de *sinus pétreux* ou *transverses*, communiquant par en bas avec le sinus caverneux, et s'allant jeter par en haut dans le confluent pariéto-temporal (1) ; — 2° de petites cavités irrégulières et réticulées, à disposition très-variable, situées sous la dure-mère, sur les côtés de la cavité cérébelleuse, se dégageant en général dans le confluent sous-sphénoïdal, en traversant la partie postérieure du trou déchiré, et s'ouvrant aussi quelquefois dans les sinus pétreux : on peut regarder ces cavités comme les représentants des *sinus latéraux* de l'homme ; — 3° dans quelques sujets, un *sinus médian inférieur* creusé près du bord libre de la face du cerveau, se jetant en arrière dans le pressoir d'Hérophile.

DES SINUS RACHIDIENS EN PARTICULIER. — On désigne ainsi avec juste raison, en anatomie vétérinaire, deux séries de réservoirs veineux qui règnent dans toute l'étendue de la colonne vertébrale, sur les côtés du plancher du canal rachidien. Logés dans les dépressions latérales de la face supérieure du corps des vertèbres, à côté du ligament vertébral commun supérieur, et couverts par la dure-mère, ces réservoirs, continus d'une vertèbre à l'autre, forment dans leur ensemble comme deux grosses veines irrégulières, parallèles, qui commencent au niveau de l'articulation axoïdo-atloïdienne, se terminent sur les premières vertèbres coccygiennes, où on les retrouve encore assez bien marquées, et communiquent l'une avec l'autre sur leur trajet par des anastomoses transversales.

DES VEINES AFFLUENTES QUI ALIMENTENT LES SINUS DE LA DURE-MÈRE. — Ce sont des vaisseaux qui rapportent le sang, soit de la dure-mère elle-même, soit de la substance des centres nerveux : ceux de la première catégorie sont assez rares ; les seconds sont au contraire en nombre considérable. Quoique nous ne voulions point faire une étude détaillée de ces derniers, nous devons cependant signaler ce qu'ils présentent de plus remarquable dans leur disposition.

a. Sur l'encéphale, les veines forment un réseau beaucoup plus riche et plus serré que celui des ramifications artérielles, réseau d'où procèdent un certain nombre de branches principales qui se déversent dans les sinus de la dure-mère crânienne. Les veines du cerveau gagnent, pour la plupart, les sinus médian et transverses ; quelques-unes seulement se rendent dans les sinus caverneux. Celles de l'isthme et du cervelet vont aux sinus pétreux et occipito-atloïdiens.

Quant aux veines intérieures du cerveau, celles qui constituent par leur entrelacement la toile choroïdienne, on les voit se réunir en un gros tronc désigné sous le nom de *grande veine du cerveau* ou *veine de Galien*, lequel tronc contourne l'extrémité supérieure du corps calleux, se place dans la scissure interlobaire, et se jette dans le sinus falciforme ou médian, très-près de l'extrémité postérieure de ce sinus, après avoir reçu les veines superficielles de la face interne des hémisphères.

b. Les veinules qui naissent de la moelle épinière sont également très-remarquables par le beau réseau qu'elles dessinent à la surface de l'organe. Elles se rassemblent en

(1) Le plus souvent peut-être ces veines s'élèvent directement de la substance de l'encéphale, et ne communiquent point par en bas avec les sinus caverneux.

un tronc commun, la *veine spinale médiane*, qui parcourt d'avant en arrière et dans toute sa longueur le sillon supérieur de la moelle, occupant ainsi la position analogue, mais opposée, à l'artère de même nom. De cette veine s'échappent de distance en distance des branches émergentes qui aboutissent dans les réservoirs rachidiens.

CANAU D'ÉCOULEMENT OU VOIES DE DÉCHARGE DES SINUS DE LA DURE-MÈRE. — Nous avons à envisager sous ce titre les veines qui transportent le sang hors des sinus, et nous considérerons successivement celles qui partent des réservoirs encéphaliques et celles qui émergent des canaux intra-rachidiens.

a. Pour sortir des sinus encéphaliques, le sang se dégorge dans deux espèces de golfes pairs, que nous désignerons sous le nom de *confluents pariéto-temporal* et *sous-sphénoïdal*.

Les *confluents pariéto-temporaux* sont logés dans les conduits de même nom avec l'artère mastoïdienne. Chacun d'eux commence à la base de la protubérance pariétale interne et se termine derrière l'éminence sus-condylienne. Les sinus médian et transverse se confondent avec l'extrémité supérieure de ces réservoirs, et y versent le sang qui revient de la masse encéphalique. Ce fluide est ensuite entraîné par les veines temporales superficielle et profonde, dont les racines principales partent de ces confluents.

Les *confluents sous-sphénoïdaux* s'étendent sur les côtés du corps du sphénoïde et de l'apophyse basilaire, depuis la base de l'apophyse sous-sphénoïdale jusque dans la fossette condyloïdienne, en concourant à l'obturation de l'hiatus occipito-sphéno-temporal. Ils s'abouchent dans leur partie moyenne avec le sinus caverneux correspondant, par une ouverture ovalaire que traverse l'artère carotide interne en pénétrant dans le crâne. L'extrémité antérieure se termine en cul-de-sac. A leur extrémité postérieure, ils communiquent à travers les trous condyliens avec les sinus occipito-atloïdiens. Quant aux veines qui transportent le sang hors de ces confluents, ce sont les veines ptérygoïdiennes et la racine antérieure de la veine occipitale. On sait que la branche postérieure de ce dernier vaisseau puise le sang directement dans les sinus occipito-atloïdiens.

b. Les veines émergentes des sinus rachidiens présentent une disposition plus simple. Au niveau de chaque espace intervertébral naissent plusieurs branches qui s'échappent surtout par les trous de conjugaison, pour se jeter dans les veines avoisinantes : dans la région cervicale, ce sont les veines vertébrales qui servent ainsi de réceptacle aux rameaux veineux émanés des sinus rachidiens ; ce sont, dans la région dorsale, les branches spinales des intercostales ; aux lombes, les branches analogues des veines lombaires ; dans la région sacrée, la veine sacrée latérale.

VEINES AXILLAIRES.

Confluent général de toutes les veines du membre thoracique et de quelques veines du tronc, la veine axillaire commence sous l'articulation scapulo-humérale, vers l'extrémité terminale du tronc artériel correspondant, accompagne ce tronc jusqu'à l'entrée de la poitrine, et se jette alors dans le confluent des jugulaires pour constituer avec ces deux vaisseaux la veine cave antérieure (fig. 249, 18).

En étudiant de leur origine à leur embouchure les nombreuses branches qui courent à la formation de ce tronc veineux, on reconnaît :

1° Qu'elles forment dans le pied un très-riche réseau d'où procèdent les *veines digitales*, vaisseaux satellites des artères homonymes.

2° Qu'à ces veines digitales, réunies en arcade au-dessus des grands sésamoïdes, succèdent trois *branches métacarpiennes* ou *collatérales du canon*, deux *superficielles*, placées de chaque côté des tendons fléchisseurs, une *profonde*, située sous le ligament suspenseur du boulet avec les artères interosseuses.

3° Que les métacarpiennes s'abouchent également ensemble dans la région supérieure et postérieure du carpe, pour former, en se séparant de nouveau, deux groupes de *veines antibrachiales* : l'un comprenant la *cubitale* et les *radiales postérieures* ou *internes*, qui accompagnent les artères de même nom ; l'autre constitué par une seule branche sous-cutanée, la *veine médiane*, qui reçoit à son extrémité supérieure la *radiale antérieure superficielle*.

4° Qu'au niveau de l'articulation du coude, ces deux groupes de veines antibrachiales se réunissent au vaisseau satellite de l'artère *radiale antérieure*, et communiquent par un système très-compiqué d'anastomoses, d'où résulte un tronc principal, la *veine humérale*.

5° Que la *veine humérale*, après avoir reçu sur son trajet plusieurs rameaux musculaires et la *veine sous-cutanée thoracique*, se joint vers l'articulation de l'épaule avec le tronc *sous-scapulaire* pour former la veine axillaire.

Nous allons étudier toutes ces branches dans un ordre inverse à celui de leur énumération.

1° Veine sous-scapulaire.

Vaisseau très-considérable dont la disposition rappelle celle de l'artère sous-scapulaire, avec quelques particularités spéciales néanmoins, dont l'étude ne mérite pas de nous arrêter un seul instant : par exemple, c'est elle qui reçoit le plus souvent la veine satellite de l'artère pré-humérale.

2° Veine humérale.

Placé en arrière et en dedans de l'artère humérale, ce vaisseau commence au-dessus de l'articulation du coude, formé à ce point par le système d'anastomoses des veines de l'avant-bras, et se termine au-dessous de l'articulation de l'épaule en se réunissant à la veine sous-scapulaire.

Indépendamment de la veine sous-cutanée thoracique, que nous allons étudier d'une manière spéciale, le vaisseau dont nous nous occupons reçoit sur son trajet plusieurs collatérales satellites des branches émanées de l'artère humérale. L'une d'elles, l'épicondyléenne, n'est que la suite de la veine cubitale.

Très-souvent on trouve une seconde veine humérale dans la région profonde du bras. C'est un vaisseau accessoire, parallèle au précédent, et situé à l'opposé, c'est-à-dire en avant de l'artère.

3° Veine de l'éperon ou sous-cutanée thoracique.

Cette veine, importante à connaître parce qu'on y pratique quelquefois la saignée, commence sur le flanc et le ventre par de nombreuses divisions superficielles réunies en deux racines principales, puis en un tronc unique qui, placé dans l'épaisseur du pannicule charnu ou à la surface externe de ce muscle, se dirige en avant, en suivant le bord supérieur du sterno-trochinien, accompagné dans son trajet par un ramuscule

artériel et un fort cordon nerveux ; il s'insinue sous la masse des muscles olécrâniens, et se termine dans la veine humérale en s'abouchant avec la branche qui suit l'artère musculaire profonde,

4° Veines profondes de l'avant-bras.

A. Veine radiale antérieure. — Elle affecte le même trajet et les mêmes variantes que l'artère correspondante.

B. Veines radiales postérieures. — L'artère radiale postérieure est toujours accompagnée et comme enveloppée d'un faisceau de branches veineuses, au nombre de trois ou quatre, souvent anastomosées entre elles, renforcées par des rameaux collatéraux, parmi lesquels il faut citer la *veine interosseuse*.

Ces branches radiales commencent au-dessus du carpe en continuant les métacarpiennes. Elles concourent à former la veine humérale, en se réunissant vers l'extrémité inférieure du bras avec les autres veines antibrachiales.

C. Veine cubitale. — Ce vaisseau se trouve logé avec le nerf et l'artériole de même nom dans l'interstice des fléchisseurs oblique et interne du métacarpe. Plusieurs rameaux musculaires et sous-cutanés viennent se jeter dans cette veine.

Elle a la même origine que les veines radiales postérieures. Son extrémité supérieure ou terminale s'infléchit en avant en s'accolant au tronc de l'artère épicondylienne, et se rend à l'extrémité inférieure de la veine humérale. Très-souvent la veine cubitale est double dans cette dernière partie de son trajet, c'est-à-dire partagée en deux branches, entre lesquelles se trouve le tronc de l'artère épicondylienne. Toujours elle communique dans ce même point, par une ou plusieurs branches, avec la veine musculaire profonde.

5° Veines superficielles de l'avant-bras.

Placées en dehors de la gaine fibreuse formée par l'aponévrose antibrachiale, ces veines, au nombre de deux principales, se trouvent appliquées sur la face externe de cette aponévrose par un mince fascia qui les sépare de la peau.

A. Veine sous-cutanée médiane ou interne (fig. 249, 31). — C'est encore un des vaisseaux d'élection pour l'opération de la phlébotomie. Elle vient à la suite de la veine métacarpienne interne, monte de la face interne du carpe à l'extrémité supérieure de l'avant-bras, en croisant très-obliquement le radius, et se termine par deux grosses branches, l'une postérieure, ou la *veine basilique*, l'autre antérieure, ou la *veine céphalique*.

La *veine basilique* traverse le muscle sterno-aponévrotique pour aller concourir à former le tronc huméral (fig. 249, 34).

La *veine céphalique* ou la *veine de l'ars* croise la bride superficielle du muscle biceps ou coraco-radial, se loge dans l'interstice compris entre les muscles mastoïdo-huméral et sterno-huméral, et va se rendre ensuite dans la veine jugulaire (fig. 249, 35).

B. Veine sous-cutanée radiale ou antérieure (fig. 249, 32). — Moins considérable que la précédente, cette veine naît de la région carpienne, occupe dans son trajet la face antérieure de l'avant-bras, et se termine en se réunissant, par son extrémité supérieure, soit à la veine sous-cutanée médiane, soit à la veine céphalique : ce dernier cas est le plus commun.

6° Veines métacarpiennes.

Au nombre de trois, comme on sait, ces veines se distinguent en *collatérale interne du canon*, *collatérale externe*, et *collatérale profonde* ou *interosseuse*.

A. Collatérale interne du canon. — Plus volumineuse que les autres, cette veine se porte des environs du boulet le long des tendons fléchisseurs, accompagnée de l'artère principale du canon et du nerf plantaire externe, puis se place dans la gaine spéciale qui enveloppe le tronc commun des artères interosseuses en dedans et en arrière du carpe, pour se continuer dans la région antibrachiale, par la veine sous-cutanée médiane, après avoir communiqué avec les autres veines métacarpiennes (fig. 249, 30).

B. Collatérale externe du canon. — Située à l'opposé de la précédente, c'est-à-dire au côté externe des tendons fléchisseurs, en compagnie du nerf plantaire correspondant, la collatérale externe du canon suit ce nerf jusqu'au-dessus de l'os crochu, se partage alors en plusieurs branches réticulées qui s'anastomosent avec la collatérale interne, et d'où procèdent les veines cubitales et radiales internes ou postérieures.

C. Interosseuses. — Vaisseau flexueux, irrégulier, quelquefois multiple, logé avec les artères interosseuses plantaires entre le ligament suspenseur du boulet et la face postérieure du métacarpien principal. Arrivé vers l'extrémité supérieure de cet os, il s'unit largement à droite et à gauche, avec les collatérales externe et interne, puis envoie par en haut une ou deux petites branches qui traversent la gaine carpienne, avec l'artère collatérale du canon, et se réunissent au-dessus du genou aux branches radiales postérieures.

7° Veines digitales.

Ces veines occupent sur les côtés de la région digitée la même position que les artères du même nom, en avant desquelles elles se trouvent situées. Elles naissent du réseau formé sur les cartilages latéraux par les veines du pied, et se terminent en se réunissant au-dessus du boulet, entre les tendons fléchisseurs des phalanges et le ligament sésamoidien supérieur, de manière à former une arcade d'où s'échappent les trois veines métacarpiennes (fig. 249, 37).

8° Veines du pied ou de la région ongulée.

L'importance de la région à laquelle appartiennent ces vaisseaux nous engage à les décrire avec plus d'abondance que les autres veines, comme nous avons fait des artères de la même région. Nous empruntons donc la description exacte et minutieuse qu'en a faite M. H. Bouley (1).

Cet appareil veineux peut être divisé en *appareil veineux externe* et *appareil veineux interne* ou *intra-osseux*.

a. De l'appareil veineux externe.

« L'appareil veineux externe de la région digitale est très-remarquable par le nombre, le développement, la distribution superficielle et la disposition réticulée des canaux qui le composent.

« On ne saurait mieux en donner une idée qu'en le comparant dans sa forme

(1) M. H. Bouley, *Traité de l'organisation du pied du cheval*, p. 63.

générale à un filet à mailles irrégulières, tendu et moulé sur les deux dernières phalanges et les contenant dans son réseau.

• Cette intrication réticulaire de l'appareil veineux du pied se dessine merveilleusement sur les pièces injectées après macération et desséchées ensuite.

• Pour faciliter sa description, nous y reconnaitrons trois parties distinctes par leur situation, bien que ne formant qu'un tout continu, à savoir :

- 1° Le réseau solaire ;
- 2° Le réseau podophylleux ;
- 3° Le réseau coronaire.

• A. DU RÉSEAU SOLAIRE. — Les veines du réseau solaire sont remarquables par l'égalité de leur calibre dans toute l'étendue de la surface plantaire, et par l'absence presque absolue de communications anastomotiques avec les parties profondes.

• Soutenues dans un canevas fibreux spécial (réticulum plantaire) qui remplace le périoste à la surface inférieure de la phalange et fait continuité au chorion du tissu velouté, ces veines paraissent en effet n'avoir de communication qu'avec elles-mêmes, au point qu'il est possible de détacher le *réticulum plantaire* de la face supérieure de la troisième phalange, sans les intéresser.

• La disposition générale des canaux veineux dans l'épaisseur du réticulum qui les supporte, rappelle assez bien celle des nervures secondaires dans le limbe de certaines feuilles asymétriques. Ils suivent dans leur parcours une ligne irrégulièrement brisée, et interceptent entre eux, en s'abouchant à des intervalles très-rapprochés, des espaces jugaux, sortes de mailles à formes polygonales irrégulières.

• Ces canaux veineux ont un double canal de décharge : l'un *central*, le moins considérable et le moins constant ; l'autre *périphérique* ou *circonflexe*, qui répond à l'artère de même nom (1) dont il forme la veine satellite.

• *Canal central*. — Le canal central est formé par les anastomoses simultanées d'une foule de ramifications veineuses, convergentes vers le centre du doigt ; il est de forme parabolique, et embrasse dans la concavité de sa courbe la pointe du corps pyramidal, d'où il projette ses deux branches parallèlement sur les côtés de ce corps dans le fond des lacunes latérales, jusqu'aux bulbes cartilagineux, points où il se déverse dans le plexus coronaire externe. Cette disposition n'est cependant point constante : on rencontre assez souvent des pièces où le canal central, que nous venons d'indiquer, est remplacé par des canaux multiples plus considérables que les veines qui forment l'ensemble du réseau, et qui leur servent de déversoirs vers le plexus coronaire superficiel.

• *Canal veineux périphérique ou veine circonflexe*. — Cette veine, d'un gros calibre, formée par les ramifications divergentes du réseau solaire et par les veines descendantes du plexus podophylleux, longe, en suivant une ligne légèrement ondulée, le limbe extérieur du tissu velouté, eu dedans de l'artère circonflexe dont elle est la satellite ; elle est quelquefois décomposée, dans certains points de son trajet, en plusieurs canaux plus petits qui font continuité à ses tronçons.

• Elle reçoit, dans son parcours circulaire, la décharge de toutes les veines solaires divergentes et des veines podophylleuses descendantes, et se termine, aux extrémités du croissant de la troisième phalange, en plusieurs gros rameaux qui rampent, sous la membrane podophylleuse, jusqu'à la plaque du cartilage où ils concourent à former le plexus coronaire superficiel.

• B. DU PLEXUS OU RÉSEAU VEINEUX PODOPHYLLEUX. — Les veines du réseau

(1) L'artère circonflexe inférieure du pied.

podophylleux présentent une disposition analogue à celles du réseau solaire ; elles sont, comme ces dernières, soutenues dans les mailles d'un canevas fibreux (*reticulum processigerum* de Bracy Clark, *reticulum sous-podophylleux*) étalé sur la face antérieure de l'os en manière de périoste, et continu au chorion du tissu feuilleté. Communiquant largement entre elles par des anastomoses multiples, elles paraissent, comme dans le réseau solaire, presque complètement isolées des parties profondes, dont on pourrait croire communément qu'elles émanent.

» Sinueuses, brisées et rameuses dans leur cours, les veines podophylleuses serpentent dans le sens de la longueur des lames feuilletées qui les revêtent, très-rapprochées les unes des autres, et interceptant entre elles des mailles allongées étroites. Leur confluence est telle, dans quelques points, qu'elles paraissent comme accolées par leurs parois externes.

» Le calibre de ces vaisseaux est assez uniformément égal dans toute l'étendue du réseau podophylleux, si ce n'est vers les parties postérieures où existent les canaux principaux de décharge du plexus podophylleux dans le réseau coronaire.

» Les veines podophylleuses sont en communication anastomotique, en bas avec la veine circonflexe du réseau solaire qu'elles concourent à former, et en haut avec le plexus coronaire, qui n'en est que la continuité.

» C. DU PLEXUS VEINEUX CORONAIRE. — Le plexus veineux coronaire (fig. 248, 2, 4) est disposé comme une guirlande rameuse autour de la deuxième phalange, à l'origine de la troisième, et sur la circonférence de l'appareil fibro-cartilagineux qui complète cette dernière.

» Il est supporté, comme les autres réseaux veineux du doigt, par un canevas fibreux immédiatement sous-



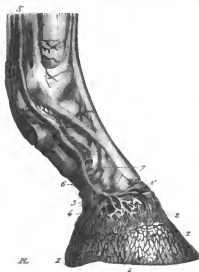

FIG. 248. — Vaisseaux veineux du pied (H. Bouley).

jacent et continu au chorion du bourrelet, et il est juxtaposé, en y adhérant, à l'épanouissement du tendon extenseur, aux plaques cartilagineuses et aux bulbes renflés du coussinet plantaire.

» Ce plexus procède des réseaux podophylleux solaire et intra-osseux.

» Nous y reconnaitrons, pour la facilité de sa description, trois parties : l'une *centrale et antérieure*, située entre les deux plaques des cartilages, et deux *latérales*, correspondant à ces cartilages eux-mêmes.

» **Partie centrale du plexus coronaire.** — La partie centrale du plexus coronaire (fig. 248, 2) immédiatement sous-jacente au bourrelet constitue un réseau très-serré formé par d'innombrables veines radiculaires qui s'élèvent, en serpentant, du plexus podophylleux, auquel elles font continuité, jusqu'à une grosse veine anastomotique jetée en écharpe d'un plexus cartilagineux à l'autre, et dans laquelle elles s'ouvrent par dix à douze bouches principales (fig. 248, 3').

» Ces veines de la partie centrale du plexus coronaire augmentent graduellement de calibre en diminuant de nombre, depuis le plexus podophylleux, où elles prennent leur origine, jusqu'à leur canal supérieur de décharge, qui ne paraît être lui-même que la résultante de leurs anastomoses successives.

» **Des parties latérales du plexus coronaire, ou plexus cartilagineux.** — La plaque des cartilages sert de support, par ses deux faces et par les foramen canaliculés dont elle est traversée, à un massif de veines convergentes très-serrées et très-anastomotiques, que l'on peut distinguer, d'après son siège, sous le nom de *plexus cartilagineux*.

» Ce plexus cartilagineux est formé par deux couches de vaisseaux, l'une *superficielle*, l'autre *profonde*.

» *Couche superficielle du plexus cartilagineux, ou plexus cartilagineux superficiel.* — La couche superficielle (fig. 248, 3, 4), étendue sur la surface externe des plaques et des bulbes cartilagineux, prend son origine, par des racines innombrables, aux veines de la partie du réseau podophylleux correspondante à la superficie qu'elle occupe. Ces racines, massées en réseau très-dense, convergent vers les parties supérieures en diminuant de nombre et en augmentant de volume, et finissent par se fondre, à l'aide d'anastomoses successives, en dix ou douze rameaux principaux, lesquels se réunissent eux-mêmes à deux branches considérables (fig. 248, 6) situées sur la limite supérieure du plexus. Ces branches, enfin, par leur fusion dernière au niveau de l'extrémité inférieure de la première phalange, constituent la veine digitale satellite de l'artère de même nom (fig. 248, 5).

» Considérée de bas en haut et sur un pied préalablement préparé par injection, la veine digitale, divisée en deux branches, subdivisée elle-même en rameaux et en ramuscules divergents et épanouis à la surface convexe du cartilage et du bourrelet, rappelle bien la disposition des arbres taillés en espaliers, dont les branches étalées sont fixées aux murailles sur lesquelles elles se ramifient.

» Les deux branches périphériques du plexus cartilagineux superficiel établissent l'une et l'autre des voies de communication avec le plexus cartilagineux opposé, en contractant des anastomoses à plein canal avec les branches de ce plexus qui leur sont symétriques.

» Les voies anastomotiques antérieures sont doubles et superposées l'une à l'autre.

» La plus inférieure et la plus superficielle est constituée par cette grosse veine (fig. 248, 3') jetée en écharpe d'un plexus à l'autre, dans le plan médian, à la surface externe du tendon extenseur, et qui sert de canal de décharge à une multitude considérable de ramuscules veineux émergeant de la partie antérieure du plexus podophylleux.

» Cette première veine *communicante* réunit l'une à l'autre les branches antérieures du plexus cartilagineux.

» La seconde veine *communicante*, située à 2 centimètres au-dessus de la première et au-dessous du tendon, est jetée transversalement d'une branche antérieure du plexus à l'autre. Elle s'abouche avec l'une et l'autre de chaque côté, au point même où vient aboutir la première veine communicante.

» Sinueux dans tout son trajet, quelquefois double, quelquefois formé de plusieurs veines confluentes, comme dans la figure 248, ce canal anastomotique sert de déversoir à quelques veines profondes.

» L'anastomose entre les branches périphériques postérieures du plexus cartilagineux est constituée par une longue veine de gros calibre, irrégulièrement courbe,

sinueuse ou brisée dans son parcours, mais toujours d'une longueur beaucoup plus considérable que la distance mesurée entre les deux plaques cartilagineuses entre lesquelles elle est étendue.

• Cette veine *communiquante postérieure* sert de confluent à des canaux émergents des bulbes cartilagineux, et à la partie postérieure du plexus solaire qui s'y dégage par cinq ou six veines afférentes assez développées.

• *Couche profonde du plexus cartilagineux, ou plexus cartilagineux profond.*
— La couche profonde du plexus cartilagineux est formée :

• 1° Par d'assez forts rameaux ascendants de la partie postérieure des plexus podophylleux et solaire ;

• 2° Par l'appareil veineux intérieur de la troisième phalange ;

• Et 3° par les veines profondes qui proviennent de l'os de la couronne, des ligaments et des tendons qui l'entourent.

• Les rameaux ascendants du tissu podophylleux s'introduisent par les nombreux foramen dont est traversée la base de la plaque cartilagineuse et la coque fibreuse inférieure du coussinet plantaire, suivent les canaux qui continuent ces foramen dans l'épaisseur du cartilage, et viennent à sa face interne, de concert avec les rameaux qui procèdent du système veineux intra-osseux et ceux qui viennent des tendons et des ligaments, former un faisceau de cinq ou six grosses veines convergentes, qui se réunissent en deux fortes branches ascendantes, lesquelles s'anastomosent elles-mêmes, avant leur réunion définitive aux deux branches périphériques résultantes du plexus cartilagineux superficiel, et concourent avec elles à constituer la veine digitale.

b. Appareil veineux interne ou intra-osseux.

• Girard fils et Rigot ont nié que l'artère plantaire eût, dans l'intérieur de la phalange, un système veineux satellite. C'est une erreur échappée à ces deux savants anatomistes.

• La disposition de l'appareil veineux dans l'intérieur de la phalange est absolument identique avec celle de l'appareil artériel.

• Les veinules radiculaires satellites des artérioles terminales convergent, en formant des anastomoses successives, vers le sinus semi-lunaire, dans lequel elles se rendent par les canaux osseux antérieurs, ascendants et descendants, que parcourent les artères émergentes de l'anastomose semi-lunaire. Là elles se déversent dans un canal veineux demi-circulaire, satellite de cette anastomose, lequel se continue en arrière par deux veines efférentes qui suivent les canaux postérieurs du sinus semi-lunaire, sortent par les foramen plantaires, s'engagent dans la scissure de même nom, montent en dedans de l'apophyse basilaire, s'appliquent à la face interne de la plaque cartilagineuse dans une des anfractuosités dont elle est sculptée, et concourent à la formation de la couche profonde du plexus cartilagineux.

• En outre de ces veines convergentes vers le plexus cartilagineux, il en est d'autres divergentes, en très-petit nombre, qui suivent le trajet des artères, et vont se rendre dans le plexus podophylleux, à travers les porosités antérieures de la phalange.

• La dissection des pièces injectées par les veines met hors de doute cette disposition de l'appareil veineux dans l'intérieur de l'os du pied.

• Mais est-ce à ce groupe de vaisseaux satellites des artères que se borne ce système veineux intérieur, ou bien n'est-il pas étendu sur une plus vaste surface, et toutes les

aréoles du tissu spongieux de l'os ne peuvent-elles pas en être considérées comme une dépendance?

» Cette manière de voir semble être appuyée par le résultat de certaines injections, où l'on voit la matière introduite par les voies veineuses remplir toutes les spongioles intérieures du tissu osseux; mais ce n'est probablement là qu'un accident de l'opération elle-même, et il est présumable que le passage direct de l'injection veineuse dans les aréoles du tissu spongieux tient à la rupture des parois vasculaires, car si le tissu de la phalange formait une sorte de diverticulum du système veineux, comme l'admet l'opinion que nous exposons, les opérations faites sur le vif, où le tissu de l'os est profondément intéressé, devraient être suivies d'hémorrhagies par les orifices béants des aréoles, fait qui ne se produit pas.

» Il ne nous paraît donc pas qu'il y ait, à cet égard, dans la structure de la troisième phalange, dérogation au plan général sur lequel les os sont construits, et nous pensons que son système veineux intérieur est borné à l'ensemble des vaisseaux, du reste très-nombreux, qui accompagnent les divisions artérielles. »

ART. III. — VEINE CAVE POSTÉRIEURE (fig. 215, v; 216, f., et fig. 248 bis).

Cette veine, dont le volume n'est égalé par celui d'aucun autre vaisseau de l'économie, commence à l'entrée du bassin par deux grosses racines, les *truncs pelvi-cru-raux*. De ce point, elle se dirige en avant, sous le corps des vertèbres des lombes, atteint bientôt le bord supérieur du foie, abandonne alors la région sous-lombaire pour se loger dans la scissure creusée sur la face antérieure de la glande précitée, puis traverse le centre aponévrotique du diaphragme, et va s'ouvrir dans la partie postérieure et externe de l'oreillette droite du cœur.

Dans ce trajet, la veine cave postérieure se décompose naturellement en trois portions, une *sous-lombaire*, une *hépatique*, une *thoracique*.

La *portion sous-lombaire*, placée à droite de l'aorte abdominale, à gauche de la capsule surrénale et du rein droit, est maintenue contre le ligament vertébral commun inférieur et le petit psoas gauche par le péritoine et le pancréas; elle répond de plus à l'artère rénale droite, qui croise perpendiculairement sa face supérieure, ainsi que le nerf grand splanchnique correspondant, et aux divisions nerveuses des plexus rénal droit et lombosacral (fig. 226, G).

Dans sa *portion hépatique*, la veine cave postérieure n'a de rapports qu'avec le foie et le diaphragme, qui l'enveloppent d'un canal complet.

Quant à la *portion thoracique*, logée entre le poumon droit et son lobule accessoire interne, elle est enveloppée par un repli séreux particulier, dont nous avons déjà parlé (page 492), dépendance de la plèvre du côté droit.

Afférents collatéraux. — Les vaisseaux aussi considérables que nombreux qui viennent se dégorger dans la veine cave postérieure sont, en les énumérant d'avant en arrière :

1° Les *veines diaphragmatiques*;

2° La *veine porte*, tronc sur lequel se rassemblent la plus grande partie des veines viscérales de l'abdomen, et qui, au lieu de s'aboucher directement avec la veine cave, se divise dans le foie à la manière d'une artère, puis se trouve reconstitué en un certain nombre de grosses branches, les *vaisseaux sus-hépatiques*, qui se jettent dans la veine cave à son passage dans la scissure antérieure du foie;

3° Les *veines rénales*;

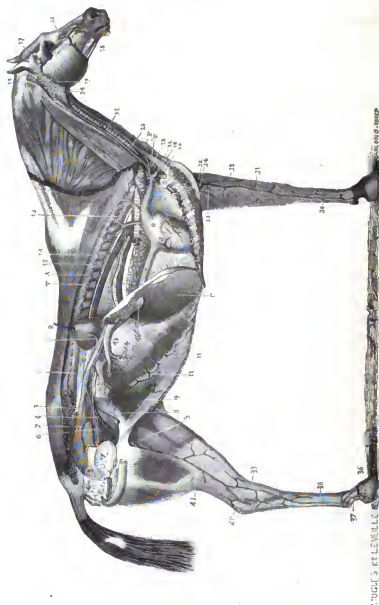

FIG. 248 bis. — Vue générale des veines du cheval (*).

(*) 1, veine cote antérieure; 2, 2, veine cote postérieure; 3, tronc veineux pelvi-crural droit coupé au niveau de l'articulation sacro-diaque; 4, tronc pelvi-crural gauche; 5, veine fémorale; 6, veine obturatrice; 7, veine sous-sacrée; 8, veine testiculaire gauche; 9, veine abdominale postérieure; 10, veine rénale; 11, 11, branches ascendantes de la veine aortale; 12, veine azygos avec ses branches intercostales, et en avant; 13, le rameau veineux sous-dorsal;

4° Les veines *spermatiques* ;

5° Plusieurs veines *lombaires*.

Tous ces vaisseaux seront étudiés dans l'ordre indiqué ci-dessus, avant les racines de la veine, c'est-à-dire les *trones pelvi-cruraux*.

VEINES DIAPHRAGMATIQUES.

Ce sont deux, quelquefois trois énormes vaisseaux logés dans l'épaisseur du centre aponévrotique, commençant par plusieurs branches dans la portion charnue du muscle, et se jetant dans la veine cave au moment où cette veine traverse le diaphragme.

VEINE PORTE (fig. 226, P; 248 bis et 249).

La manière dont ce vaisseau se comporte lui donne une physionomie toute particulière, qui l'a fait considérer comme un système vasculaire à part : on n'ignore point, en effet, d'après ce qui a été dit à propos de la structure du foie, que la veine porte se divise dans cette glande exactement comme une artère.

La veine porte prend naissance à la région sous-lombaire, au niveau de l'artère grande mésentérique, par la réunion de trois grosses racines ; puis elle se dirige en avant et un peu à droite, en traversant l'anneau du pancréas, au-dessous de la veine cave, et se loge ensuite dans la grande scissure postérieure du foie, où elle se ramifie en formant les *veines sous-hépatiques*, dont les divisions capillaires donnent elles-mêmes naissance aux *vaisseaux sus-hépatiques*.

Veines sus-hépatiques et sous-hépatiques (fig. 189, VP, Vh). — L'étude de ces vaisseaux ayant déjà été faite dans la description du foie, p. 448, nous n'avons point à nous en occuper de nouveau. Nous reviendrons seulement sur une particularité incomplètement signalée dans notre première description, et relative aux veines sus-hépatiques.

On sait que ces vaisseaux se divisent en deux catégories, relativement à la disposition de leur embouchure : le plus grand nombre se jetant dans la veine cave en formant un seul confluent placé à l'extrémité antérieure de la scissure du foie, au niveau des veines diaphragmatiques ; les autres s'ouvrant isolément sur toute l'étendue de la portion hépatique du tronc veineux. — En examinant avec soin le confluent vers lequel viennent converger toutes les veines du premier groupe, on y reconnaît les embouchures de trois veines principales venant chacune d'un des lobes hépatiques, embouchures couvertes par trois valvules incomplètes très-épaisses. — Quant aux vaisseaux du deuxième groupe, M. Cl. Bernard⁽¹⁾ les a considérés, pour la plupart, comme pro-

(1) Cl. Bernard, *Leçons de physiologie expérimentale*. Paris, 1856.

14, veine œsophagienne ; 15, veine dorsale du dorso-musculaire ; 16, veine cervicale au cervico-musculaire ; 17, veine vertébrale ; 18, veine axillaire droite coupée au niveau du bord antérieur de la première côte ; 19, veine sus-sternale ou mammaire interne ; 20, veine axillaire gauche ; 21, terminaison de la céphalique gauche ; 22, jugulaire gauche ; 23, jugulaire droite ; 24, veine maxillaire externe ou glosso-faciale ; 25, veine coronaire ; 26, veine angulaire de l'œil ; 27, veine sous-zygomatique ; 28, veine sus-épineuse postérieure ; 29, veine maxillo-musculaire ; 30, veine métatarsienne interne ; 31, veine sous-cutanée médiane ; 32, veine sous-cutanée radiale ; 33, veine radiale postérieure ; 34, tronc basilique ; 35, veine de l'arc ou réphalique ; 36, plexus veineux coronaire ; 37, veine digitale ; 38, veine métatarsienne interne ; 39, racine antérieure de la veine saphène interne ; 40, racine postérieure de la saphène ; 41, saphène interne ; 42, grande veine coronaire ; 43, petite veine méso-arcue ; 44, différentes branches de la veine grande méso-arcue ; 45, tronc de la veine porte, dans sa portion sous-lombaire, logée dans l'épaisseur du pancréas ; 46, veine porte dans la scissure postérieure du foie, en bas, on la voit se plonger dans l'épaisseur de l'organe. — M, anneau omoplet-hyoïdien coupant obliquement la direction de la trachée, P, processus cervical rebattu pour mettre en sa la gouttière jugulaire, O, oreille droite du cœur ; A, aorte postérieure ; C, crosse du poumon droit ; F, lobe gauche du foie, situé en arrière de la crosse du diaphragme ; R, veine droit portée en avant et en haut ; L, œsophage ; V, vessie ; S, rectum ; T, canal thoracique ; T', terminaison de ce canal sur le confluent des jugulaires.

venant directement des veines sous-hépatiques, et non pas comme succédant au réseau capillaire formé par l'arborisation de ces veines dans les lobules du foie. Il est vrai que les injections pénètrent très-facilement de la veine porte dans la veine cave, mais en prenant tout aussi bien la voie des gros vaisseaux sus-hépatiques que celle des canaux dont nous parlons; et de plus, si la matière poussée dans la veine porte est chargée d'une substance colorante qui ne soit pas parfaitement porphyrisée, cette matière arrive incolore ou très-peu colorée dans les vaisseaux sus-hépatiques et la veine cave. Ces faits comme on le voit, ne militent point en faveur de l'opinion de M. Bernard. On a donc tout lieu de croire que le système de la veine porte et celui de la veine cave ne communiquent point, chez l'adulte, autrement que par le réseau capillaire qui est intermédiaire aux vaisseaux sous-hépatiques et sus-hépatiques. S'il existe d'autres voies de communication, elles doivent être aussi extrêmement étroites.

Vaisseaux constituant de la veine porte. — Les trois racines de cette veine sont les *veines grande et petite mésentériques* et la *veine splénique*.

Les affluents collatéraux qu'elle reçoit sur son parcours se trouvent au nombre de deux principaux seulement : la *veine gastro-épiploïque droite* et la *gastrique antérieure*.

Nous allons faire une revue rapide de tous ces vaisseaux.

1° Racines de la veine porte.

A. Veine grande mésentérique ou mésentérique antérieure (fig. 249, 2, 7, et fig. 248 bis, 44). — C'est un énorme canal veineux dans lequel afflue le sang qui a passé à travers les parois de l'intestin grêle, du cæcum, du côlon replié, de l'origine du côlon flottant, et dont les divisions correspondent exactement aux différentes branches fournies par l'artère grande mésentérique.

Quand on suit ce vaisseau de son embouchure à sa source, c'est-à-dire en sens inverse du cours du sang, on le voit s'accoler aux deux artères coliques entre lesquelles il se trouve placé, et marcher ainsi jusqu'au delà du pli qui forme les courbures sus-sternale et diaphragmatique du côlon, se diviser alors en deux branches satellites des artères coliques, lesquelles branches s'anastomosent en arcade vers la courbure pelvienne, comme les artères qu'elles accompagnent.

Ce sont donc deux *veines coliques* (fig. 249, 8, 9) qui constituent par leur réunion la grande mésentérique, à la formation de laquelle concourent de nombreux affluents collatéraux, au nombre desquels il faut signaler les deux *veines cæcales* (fig. 249, 5, 6), la *veine iléo-cæcale* (fig. 249, 4), une branche venue de l'origine du côlon flottant, et les *veines de l'intestin grêle* : vaisseaux exactement disposés comme les artères correspondantes, ce qui nous dispense de nous appesantir davantage sur leur description.

B. Veine petite mésentérique ou mésentérique postérieure (fig. 249, 12, et fig. 248 bis, 43). — Ce vaisseau commence au-dessus du rectum, près de l'anus, par de grosses branches *hémorroïdales* qui communiquent avec les ramuscules homonymes de la honteuse interne. Il se dirige ensuite en avant entre les deux lames du second mésentère, le long de l'artère petite mésentérique, qu'il dépasse en se prolongeant jusqu'à la grande, sur le côté gauche de laquelle on le voit arriver et se réunir à la veine splénique, avant de s'aboucher avec la mésentérique antérieure pour former la veine porte. Dans son trajet, il reçoit toutes les branches veineuses satellites des divisions de

l'artère de même nom, branches veineuses dont la disposition rappelle tout à fait celle des rameaux artériels.

C. Veine splénique (fig. 249, 13).

— C'est un énorme canal qui suit l'artère splénique et se comporte exactement comme elle. Elle commence donc par une *veine gastro-épiploïque gauche* (fig. 249, 14) anastomosée en arcade avec la *veine gastro-épiploïque droite*, reçoit sur son trajet des *rameaux gastriques, spléniques et épiploïques*, et s'unit à la petite mésentérique, après avoir passé au-dessus de l'extrémité gauche du pancréas, et avoir reçu la *veine gastrique postérieure* (fig. 249, 16).

2^e Affluents collatéraux de la veine porte.

A. Veine gastro-épiploïque droite (fig. 249, 15). — On sait que l'artère hépatique, avant d'entrer dans le foie, abandonne des rameaux pancréatiques, une branche pylorique et une division gastro-épiploïque droite laissant elle-même échapper une artériole duodénale : le vaisseau que nous décrivons sous le nom de *veine gastro-épiploïque droite* correspond exactement à toutes ces ramifications collatérales de l'artère hépatique.

Cette veine prend donc son origine autour de la grande courbure de l'estomac, sur un point indéterminé puisqu'elle forme une arcade anastomotique avec la *veine gastro-épiploïque gauche*. Elle croise en arrière le renflement placé à l'origine du duodénum, reçoit les *veines pylorique, duodénale et pancréatiques*, et s'ouvre dans la veine porte après avoir traversé le pancréas.

B. Veine gastrique antérieure. — Satellite de l'artère homonyme, cette veine se jette isolément dans la veine porte, après l'entrée de ce vaisseau dans la grande scissure postérieure du foie, et même tout près de l'extrémité terminale de cette scissure.



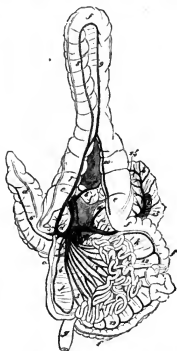

FIG. 249. — Ensemble de la veine porte et de ses racines (figure en partie théorique) (*).

VEINES RÉNALES.

Au nombre de deux, comme les artères qu'elles accompagnent, ces veines se distinguent par leur énorme volume et la minceur de leurs parois. La gauche, obligée de croiser l'aorte abdominale avant de se jeter dans la veine cave, est plus longue que la

(*) 1, tronc de la veine porte; 2, son origine; 3, veines de l'intestin grêle; 4, veine iléo-cavale; 5, veine cavale externe; 6, veine cœcale interne; 7, grande veine mésentérique; 8, 9, veines coliques formant les racines de ce vaisseau; 10, veine collatérale contenant parfois la colique gauche, et venant se joindre à la grande mésentérique près de l'origine de celle-ci; 11, confluent commun de la petite mésentérique et de la splénique; 12, petite veine mésentérique et ses branches collatérales; 13, veine splénique; 14, veine gastro-épiploïque gauche; 15, veine gastro-épiploïque droite; 16, veine gastrique postérieure. — a, estomac; b, duodénum; c, intestin grêle; d, cœcum; e, colon replié; f, colon flottant; g, rectum; h, portion du grand épiploon; i, rate; j, mésentère; k, mésentère colique.

droite. Elles reçoivent la plupart des veines qui reviennent des capsules surrénales (fig. 248 bis, 10).

VEINES SPERMATIQUES.

Ces vaisseaux correspondent aux artères grandes testiculaires du mâle, et aux artères utéro-ovariennes de la femelle.

Veine testiculaire. — Les radicules qui constituent cette veine présentent, à leur sortie du bord supérieur du testicule, une disposition plexiforme très-compiquée. Ces branches s'enlacent, en effet, en se contournant et en s'infléchissant de mille manières, autour des circonvolutions de l'artère grande testiculaire, et remontent ainsi vers le collet de la gaine vaginale, qu'elles franchissent après s'être généralement réunies en deux troncs. Ceux-ci s'élèvent vers la région sous-ombilicale, en dessous du péritoine, dans un repli duquel ils sont d'abord compris, communiquent l'un avec l'autre, dans leur trajet, par des branches anastomotiques, et se confondent généralement en une seule veine testiculaire qui s'ouvre dans la veine cave près de la veine rénale (fig. 248 bis, 8).

Veine utéro-ovarienne. — Cette veine, qui est très-volumineuse, s'insère sur la veine cave au même point que le vaisseau correspondant du mâle, et procède, comme son nom l'indique, de l'ovaire et de l'utérus, par des branches flexueuses et réticulaires dont la fusion en un seul tronc ne s'opère qu'après de la veine cave.

VEINES LOMBAIRES.

Satellites des artères du même nom, ces veines se jettent isolément dans la veine cave. Les plus antérieures aboutissent souvent à la veine azygos.

TRONCS PELVI-CRURAUX, OU VEINES ILIAQUES PRIMITIVES.

On appelle ainsi deux énormes vaisseaux sur lesquels se rassemblent toutes les veines du membre abdominal et de la partie postérieure du tronc, vaisseaux très-courts qui forment, en se fusionnant, la veine cave postérieure (fig. 248 bis, 3 et 4).

La veine iliaque primitive se trouve logée dans l'angle de séparation compris entre les artères iliaques externe et interne; elle fait suite aux deux veines satellites de ces canaux artériels. La droite, plus courte que l'autre, passe au-dessus de l'artère iliaque externe pour rejoindre l'origine de la veine cave. La gauche, plus longue, s'insinue, pour aller s'aboucher avec la première, entre le corps de l'avant-dernière vertèbre lombaire et l'extrémité terminale de l'aorte postérieure.

Si l'on suit, comme nous l'avons fait pour les veines du membre antérieur, depuis la région unguéale jusqu'au bassin, toutes les branches qui viennent concourir à la formation de ces deux troncs, on reconnaît d'abord comme point de départ primitif de chacun d'eux un riche réseau sous-unguéal, d'où s'élèvent deux veines digitales. A celles-ci succèdent trois veines métatarsiennes, origine commune de tous les vaisseaux veineux de la jambe. Ces derniers, distingués en *superficiels* et en *profonds*, et au nombre de quatre, les deux veines saphènes dans le premier groupe, les deux veines tibiales dans le second, se continuent par la veine poplitée. Ce vaisseau est lui-même suivi de la fémorale et de la veine iliaque externe, qui forme enfin le tronc pelvi-crural en s'abouchant avec la veine iliaque interne.

Tous ces vaisseaux vont être étudiés dans un ordre inverse à celui de leur énumération, c'est-à-dire que nous verrons successivement :

- 1° La veine iliaque interne ;
- 2° La veine iliaque externe ;
- 3° La veine fémorale ;
- 4° La veine poplitée ;
- 5° Les veines profondes de la jambe ;
- 6° Les veines superficielles de la jambe ;
- 7° Les veines métatarsiennes ;
- 8° Les veines de la région digitée.

1° Veine iliaque interne.

Ce vaisseau est formé par les veines satellites des branches fournies par l'artère homonyme, c'est-à-dire les veines *iliaco-fémorale*, *obturatrice*, *iliaco-musculaire*, *fessière*, *sacrée latérale* et *honteuse interne*, dont la distribution ne diffère point de celle des divisions artérielles correspondantes.

Le tronc qui résulte de la réunion de ces différentes branches est ordinairement fort court ; il peut même manquer tout à fait, et l'on voit alors ses veines constituantes s'aboucher avec la veine iliaque primitive en formant deux ou trois groupes isolés, mais très-rapprochés les uns des autres.

2° Veine iliaque externe.

Cette veine constitue la principale racine du tronc pelvi-crural, qui n'en est que la suite, le vaisseau interne n'étant, à proprement parler, qu'un affluent collatéral du canal unique représenté par les veines iliaque externe et primitive.

Située en arrière du tronc artériel crural, cette veine iliaque externe commence au niveau du bord antérieur du pubis, où elle est continuée directement et sans aucune ligne de démarcation par la veine fémorale.

Le seul vaisseau important qu'elle reçoit sur son trajet est la *veine circonscrite iliaque*, dont l'embouchure se trouve plutôt sur l'iliaque primitive que sur l'iliaque externe.

3° Veine fémorale.

Continue par son extrémité supérieure avec la veine iliaque externe, et par son extrémité inférieure avec la poplitée, cette veine fémorale, remarquable par son gros volume, suit exactement l'artère de même nom dans toute son étendue (fig. 248 bis, 5).

Les affluents collatéraux qu'elle reçoit sur son trajet se distinguent par leur nombre et leur volume considérable ; ce sont :

1° Les *veines satellites des artères musculaires* ;

2° La *veine saphène interne*, sur laquelle nous reviendrons dans la description des veines superficielles de la jambe ;

3° La *veine pré-pubienne*, formée par l'*abdominale postérieure* et les branches *honteuses externes*. Celles-ci, fort nombreuses, fort grosses, anastomotiques entre elles, forment dans l'entre-deux des cuisses et dans l'épaisseur des bourses et du fourreau, au-dessus du pénis, un très-riche réseau qui communique en arrière avec les *veines cavernueuses*. Ce réseau n'envoie qu'un assez faible tronc dans l'anneau inguinal, le long de l'artère honteuse externe ; il s'abouche, dans sa partie moyenne, avec une énorme

branche qui traverse l'anneau du muscle du plat de la cuisse, et qui se loge dans la gouttière inférieure du pubis pour aller se jeter dans la fémorale.

L'une de ces veines honteuses externes représente la sous-cutanée abdominale, communiquant avec la sous-cutanée thoracique.

Toutes ces branches offrent dans la femelle une disposition analogue.

4^e Veine poplitée.

Satellite de l'artère poplitée, cette veine est formée par la réunion des veines tibiales antérieure et postérieure.

Parmi les branches qu'elle reçoit sur son parcours, on remarquera particulièrement la *veine fémoro-poplitée*, qui accompagne l'artère de même nom et qui s'abouche elle-même, un peu avant de se jeter dans la poplitée, avec la veine saphène externe.

5^e Veines profondes de la jambe.

Elles sont au nombre de deux : la *tibiale antérieure* et la *tibiale postérieure*.

A. Veine tibiale antérieure (fig. 234, 5). — Accolée à l'artère homonyme, souvent double, toujours très-ample, cette veine prend son origine sur la face antérieure des articulations tarsiennes, au moyen de plusieurs racines anastomotiques entre elles, dont une principale est formée par la veine métatarsienne profonde, qui parcourt d'arrière en avant le conduit cuboïdo-cunéo-scapoïdien. Après avoir traversé l'arcade péronière avec l'artère, elle s'unit à la tibiale postérieure pour constituer la veine poplitée.

B. Veine tibiale postérieure. — Elle commence vers le creux du jarret, en dedans du calcanéum, par des rameaux radiculaires qui viennent principalement des deux veines saphènes. Puis elle monte le long de son artère satellite pour aller s'aboucher sous le muscle poplité avec la veine antérieure.

6^e Veines superficielles de la jambe.

Ce sont la *saphène interne* et la *saphène externe*.

A. Veine saphène interne. — Ce vaisseau offre deux racines : l'une antérieure, l'autre postérieure (fig. 248 bis, 39 et 40).

La première procède de la veine métatarsienne interne, la seconde de la métatarsienne externe. Toutes deux montent, en convergeant l'un vers l'autre, sur la face interne du tibia, et se réunissent en une seule branche avant d'atteindre la cuisse.

Cette branche unique, toujours très-volumineuse, rampe de bas en haut sur le muscle du plat de la cuisse, et se termine d'une manière variable en arrivant vers le pli de l'aîne : tantôt, en effet, elle s'insinue dans l'interstice des deux adducteurs de la jambe pour se réunir à la veine fémorale ; tantôt elle monte jusqu'à l'anneau du court adducteur et s'abouche alors avec les veines honteuses externes.

B. Veine saphène externe. — Elle naît par une courte branche en dehors du calcanéum, communique, à son origine même, avec la racine postérieure de la saphène interne, à l'aide d'une grosse anastomose réticulaire jetée transversalement en avant du sommet du calcanéum, et avec la tibiale postérieure, au moyen d'une forte branche qui passe entre le tibia et le muscle perforant ; puis elle suit le nerf saphène externe

en dehors de la corde du jarret, derrière le jumeau externe, et va se jeter dans la veine poplitée, après s'être abouchée avec la fémoro-poplitée.

7° Veines métatarsiennes.

Ces veines, au nombre de trois, distinguées en *interne*, *externe* et *profonde*, procèdent de l'arcade sésamoïdienne, formée par l'anastomose des deux veines digitales.

A. Veine métatarsienne interne (fig. 234, 9). — Ce vaisseau, le plus considérable des trois, semble continuer plus particulièrement la veine digitale du même côté. Il se trouve placé, dans la plus grande partie de son étendue, avec le nerf plantaire interne, le long des tendons fléchisseurs, un peu en avant. Arrivé près du tarse, il se dévie légèrement pour se mettre sur la face antérieure des articulations tarsiennes, communique alors, par une énorme branche transversale, avec l'origine de la tibiale antérieure, et remonte ensuite sur la face interne de la jambe, où il constitue la racine antérieure de la veine saphène interne.

B. Veine métatarsienne externe (fig. 234, 8). — Elle occupe, en dehors des tendons fléchisseurs, une position analogue à la précédente. Vers l'extrémité supérieure du métatarse, elle communique, par une forte et courte branche, avec la veine profonde. Puis elle continue son trajet ascendant en passant avec les artères plantaires dans la gaine tarsienne, et se prolonge enfin dans le creux du jarret, le long du nerf grand fémoro-poplité, en constituant la racine postérieure de la saphène interne.

C. Veine métatarsienne profonde (fig. 233, 10). — Celle-ci se trouve placée sous le ligament suspenseur du boulet, au côté interne de l'artère interosseuse plantaire principale. Près du tarse, elle reçoit une très-grosse branche de la veine externe, et traverse alors le conduit cuboïdo-cunéo-scaphoïdien pour aller former la plus forte racine de la veine tibiale antérieure.

8° Veines de la région digitée.

Comme elles rappellent exactement celles du membre antérieur, nous renverrons à la description que nous avons faite de ces dernières (voy. page 654).

CARACTÈRES DIFFÉRENTIELS DES VEINES CHEZ LES ANIMAUX AUTRES QUE LES SOLIPÈDES.

Il n'entre point dans notre plan d'exposer l'histoire complète du système veineux de ces animaux, à cause du peu d'utilité d'une semblable étude. Pour rester fidèle au but que nous nous sommes proposé, nous nous bornerons à indiquer les caractères spéciaux des veines sur lesquelles on pratique ordinairement la saignée, et de celles dont la connaissance peut intéresser au point de vue chirurgical, comme les veines du pied chez les Ruminants.

A. Veine angulaire de l'œil. — Ce vaisseau est remarquable par son gros volume dans le mouton; et comme il se dessine très-bien, du reste, sous la peau, à cause de la finesse de cette membrane, on le choisit plus souvent que chez les autres animaux pour y pratiquer la phlébotomie.

B. Veine jugulaire. — Très-grosse dans tous les animaux, surtout chez le bœuf, cette veine mérite bien la préférence qu'on lui accorde lorsqu'on se propose d'ouvrir le système veineux pour en retirer une certaine quantité de sang.

Chez tous les animaux non solipèdes, on trouve une jugulaire accessoire qui existe parfois chez le cheval, mais avec un développement beaucoup moins considérable, à côté de l'artère carotide primitive. Elle provient de la veine occipitale et mesure ainsi toute la longueur du cou. Quelquefois son diamètre est fort exigü; mais souvent aussi elle est assez grosse pour recevoir une très-notable quantité du sang de la jugulaire principale, quand on établit une compression sur ce dernier vaisseau pour favoriser l'écoulement du sang après l'ouverture de la veine, circonstance qui explique la difficulté qu'on éprouve quelquefois à obtenir un jet de sang volumineux.

C. Veine sous-cutanée abdominale. — Dans l'espèce bovine, ce vaisseau se présente avec un énorme volume, surtout chez la vache laitière, en opposition avec la veine sous-cutanée thoracique, qui est toujours fort étroite. Cette veine abdominale se prolonge en avant jusqu'àuprès de l'appendice xiphoïde, sur la paroi du ventre, qu'elle traverse alors d'outre en outre pour aller se réunir à la veine thoracique interne (1). En arrière elle est formée de branches multiples anastomosées entre elles ou avec celles de la veine opposée, branches qui sont en communication avec les veines honteuses externes proprement dites.

D. Veine saphène interne. — Elle est toujours beaucoup plus grêle que dans les Solipèdes; aussi la choisit-on rarement pour la saignée.

E. Veine saphène externe. — Cette veine est au contraire plus volumineuse que chez le cheval, et en même temps plus superficielle, favorablement disposée, en conséquence, pour la phlébotomie, aussi bien chez les *Ruminants* que chez le *Porc* et les *Carnassiers*. Elle résulte de la réunion, dans le creux du jarret, de deux racines principales fournies par les veines métatarsiennes.

F. Veines du pied postérieur chez le bœuf. — Comme chez le cheval, elles ont pour point de départ le *réseau sous-unguéal* de la région digitée, réseau double comme cette région elle-même.

a. Trois veines digitales partent de ce réticulum : 1° une *médiane et antérieure*, naissant par deux racines de la partie antérieure de chaque réseau, se plaçant entre les deux doigts, et se réunissant au-dessus du boulet à la veine métatarsienne superficielle antérieure; 2° deux *latérales*, communiquant l'une avec l'autre en arrière, par une anastomose transverse qui reçoit plusieurs des veinules du réseau unguéal, et avec la veine antérieure par une branche interdigitée, réunies en arcade en avant des tendons fléchisseurs, au-dessus de la coulisse sésamoidienne.

b. Ces veines digitales sont continuées par cinq *veines métatarsiennes*, deux *antérieures profondes*, une *antérieure superficielle*, deux *postérieures*.

Les deux *veines antérieures profondes* sont deux petits vaisseaux qui accompagnent l'artère collatérale du canon, placée entre eux. Ils naissent dans l'espace interdigité, de la veine digitale antérieure, communiquent par le trou inférieur du métatarsien avec l'arcade sésamoidienne, s'envoient dans leur trajet des anastomoses transverses et se continuent au-dessus du tarse avec les deux veines tibiales antérieures, dont ils constituent les racines.

La *veine antérieure superficielle* est très-volumineuse. Elle procède de l'arcade sésamoidienne, reçoit près de son origine la veine digitale médiane, s'élève au-devant et un peu en dehors du tarse, communique à ce point avec les veines tibiales antérieures, et se divise, au-dessus de l'articulation tibio-tarsienne, en deux branches :

(1) On appelle communément *portes* ou *fontaines du lait* les trous de la paroi du ventre qui livrent ainsi passage aux *veines sous-cutanées abdominales*.

l'une, postérieure, formant la racine antérieure de la saphène externe; l'autre, antérieure, réunie à la veine tibiale antérieure du côté externe.

Les deux *veines postérieures* naissent de l'arcade sésamoidienne. Situées d'abord entre le ligament suspenseur du boulet et la face postérieure du métatarsien, et communiquant là par plusieurs anastomoses, ces deux veines se continuent le long du tarse, l'une en dedans, l'autre en dehors. L'*interne* suit l'artère plantaire correspondante et est prolongée dans la région tibiale par les veines tibiales postérieure et saphène interne. L'*externe* monte en dehors du calcaneum, et s'unit à une branche de la métatarsienne antérieure superficielle pour former la veine saphène externe. Avant de se dégager de la position profonde qu'ils occupent sous le ligament suspenseur du boulet, ces deux vaisseaux concourent l'un et l'autre, mais surtout l'interne, à former une branche perforante qui traverse le conduit cuboïdo-scaphoïdien pour venir se joindre aux veines tibiales antérieures.

G. Veines du pied antérieur chez le bœuf. — Quatre *veines digitales* s'échappent des deux réseaux sous-unguéaux : une *antérieure*, une *postérieure* et deux *latérales*,

a. La *veine digitale antérieure*, qui est très-faible, se trouve logée superficiellement entre les deux doigts, et se comporte à son origine comme la veine analogue du membre postérieur, c'est-à-dire qu'elle prend naissance par deux racines. En se prolongeant au-dessus du boulet, elle constitue une branche sous-cutanée métacarpienne qui occupe le plan antérieur et interne du canon, et qui se réunit au-dessus du genou avec la sous-cutanée principale de l'avant-bras.

b. La *veine digitale postérieure*, souvent doublée d'une petite branche accessoire, accompagne l'artère digitale commune, et se prolonge le long de l'artère collatérale du canon pour aller constituer l'une des veines radiales postérieures.

c. La *veine digitale interne*, après avoir dépassé la région digitée, se loge entre l'os du canon et le bord interne du ligament suspenseur du boulet, passe ensuite en dehors de la gaine carpienne avec l'artère radio-palmaire, et se divise, au-dessus du genou, en deux branches : l'une antérieure, origine de la sous-cutanée interne de l'avant-bras ; l'autre postérieure, formant une des veines radiales postérieures.

d. La *veine digitale externe* occupe en dehors du doigt externe et du canon une position analogue à la veine interne. Elle donne naissance à plusieurs branches métacarpiennes profondes, anastomosées entre elles et mêlées aux artères interosseuses palmaires : veine principale et branches accessoires se réunissant au-dessous du carpe avec la veine interne.

Il est à remarquer que ces quatre veines digitales communiquent ensemble, dans l'espace interdigité, par des anastomoses qui rappellent celles du membre postérieur.

Il est à remarquer encore que les trois dernières, c'est-à-dire les trois principales, s'anastomosent au-dessus du boulet, en formant une arcade sésamoidienne d'une disposition variable et compliquée, à partir de laquelle ces veines digitales deviennent vaisseaux métacarpiens.

COMPARAISON DES VEINES DE L'HOMME AVEC CELLES DES ANIMAUX.

On distingue chez l'homme, comme dans les animaux, les veines de la petite circulation ou *veines pulmonaires*, et les veines de la grande circulation. Celles-ci s'abouchent sur le cœur par trois troncs : les *veines cardiaques*, la *veine cave supérieure* et la *veine cave inférieure*.

La *veine cave supérieure* représente la veine cave antérieure des animaux et résume les vaisseaux veineux de la tête, des membres thoraciques et d'une partie de la poitrine. Elle s'étend du premier cartilage costal au cœur. Elle commence après la réunion des deux troncs brachio-céphaliques.

Les veines superficielles du membre thoracique forment d'abord, sur le dos de la main, un réseau à mailles allongées d'où s'échappent les *veines médiane, radiales et cubitales*. Près du pli du coude la médiane se bifurque et donne la *médiane basilique* et la *médiane céphalique*. C'est sur l'un ou l'autre de ces deux derniers vaisseaux que l'on pratique la saignée. Enfin, au niveau du bras, toutes les veines superficielles ne constituent plus que deux troncs : la *veine céphalique* et la *veine basilique*. Quant aux vaisseaux profonds, ils se rejoignent pour former la *veine axillaire* qui devient la *sous-clavière* au-dessous de la clavicule, puis le *tronc brachio-céphalique*, quand elle a reçu la jugulaire interne.

Les *sinus veineux de la dure-mère crânienne* sont proportionnellement plus développés que dans les solipèdes. Ils présentent à peu près la même disposition. On trouve constamment un sinus médian ou longitudinal inférieur.

Les *jugulaires* qui ramènent au cœur le sang du crâne et de la face sont au nombre de quatre. La *jugulaire antérieure*, la plus petite, descend sous l'aponévrose cervicale superficielle, en avant du muscle sterno-mastoïdien, et se jette dans la veine sous-clavière. La *jugulaire externe* commence par la réunion de la veine faciale et de la veine temporale; elle rappelle, par sa position, la jugulaire du cheval; elle la représenterait complètement, si l'on se figurait ce vaisseau privé des branches qui constituent les voies de décharge des sinus crâniens. La *jugulaire interne* prend naissance vers le trou déchiré postérieur sur une dilatation du sinus latéral appelée *golfe des jugulaires*; elle se rend dans la sous-clavière. Enfin, la *jugulaire postérieure*, située au-dessous du grand complexus en rapport avec les vertèbres cervicales, donne écoulement au sang des sinus rachidiens de cette région qui, chez les solipèdes, est reçu par les veines occipitale et vertébrale.

La *veine cave inférieure* répond à la veine cave postérieure des animaux et résume toutes les veines sous-diaphragmatiques. Elle naît de la réunion des deux veines *iliaques primitives*, vers la troisième articulation lombaire, et se termine sur l'oreillette droite. Elle reçoit sur son trajet les *veines sacrée moyenne, lombaires, rénales, capsulaires, diaphragmatiques inférieures et spermatique droite*. Celle-ci forme à la surface du testicule et sur l'origine du cordon un réseau riche appelé *plexus spermatique*; sur la portion abdominale du cordon, elle constitue le *plexus pampiniforme*.

La veine cave reçoit aussi la *veine porte*, et ce vaisseau présente la même disposition que dans les animaux. Il commence par trois branches : les *veines grande mésentérique, petite mésentérique et splénique*; il a pour affluents des veinules pancréatiques, duodénales et la veine gastro-épiploïque droite. Il passe en arrière du pancréas et non pas dans l'épaisseur de cette glande, comme chez le cheval.

Les veines du membre abdominal se divisent en profondes et superficielles. Les premières finissent par former la *veine fémorale*, qui, en s'unissant aux vaisseaux du bassin, constitue la *veine iliaque primitive*. Les *veines superficielles* commencent par un réseau sur le dos du pied, réseau d'où partent deux *saphènes* : l'*externe* et l'*interne*.

QUATRIÈME SECTION

DES LYMPHATIQUES

CHAPITRE PREMIER

CONSIDÉRATIONS GÉNÉRALES.

Préposés à l'absorption et au transport du chyle et de la lymphe, les *vaisseaux lymphatiques* sont des canaux à direction convergente, à parois transparentes et minces, qui prennent naissance dans le sein des organes par de fines radicules réticulées, et qui, après avoir traversé un ou plusieurs *ganglions*, corps glandiformes placés sur leur trajet, se jettent dans le système veineux par deux trous : le *canal thoracique* et la *grande veine lymphatique*.

VAISSEAUX LYMPHATIQUES.

Ces canaux se rapprochent des veines par beaucoup de points; aussi méritent-ils le nom de *veines à sang blanc*. Comme les veines, les lymphatiques se dirigent de la périphérie au centre de l'appareil circulatoire; comme les veines, ils affectent la forme de tubes noueux et cylindriques; comme les veines, ils offrent à leur intérieur, au niveau des étranglements visibles en dehors, de nombreuses valves dirigées vers le cœur; comme les veines, ils se partagent en deux ordres de canaux: les uns profonds, logés dans les gaines vasculo-nerveuses intermusculaires; les autres superficiels, situés à la surface des aponévroses de contention; comme les veines, les lymphatiques se terminent par deux troncs principaux, rappelant les deux veines caves; comme pour les veines, enfin, les parois de ces vaisseaux blancs se composent de trois tuniques, qui ne diffèrent guère de celles des parois veineuses que par leur extrême minceur.

En poussant ce parallèle plus loin, on trouverait même d'autres analogies à peine soupçonnées jusqu'à présent: les ganglions, ces organes d'apparence glanduleuse qui semblent tout à fait propres au système lymphatique, ne sont-ils pas représentés dans le système veineux par le foie, cette glande énorme placée sur le trajet des veines abdominales à la manière des ganglions sur le parcours des lymphatiques?

Ajoutons que si l'on passe dans le domaine de la physiologie, il est facile encore de saisir plusieurs caractères communs dans les deux systèmes anatomiques que nous comparons: ils se partagent, en effet, avec part égale à peu près, la fonction absorbante, fonction qui s'accomplit dans le réseau radiculaire propre à chacun d'eux; et le procédé dynamique qui imprime l'impulsion aux fluides qu'ils charrient, s'il n'est pas tout à fait identique, se rapproche du moins dans beaucoup de points.

On peut constater cependant de nombreuses différences entre les veines et les lymphatiques, différences qui portent principalement sur la forme, le nombre, la capacité et la structure.

La *forme* des canaux lymphatiques est, avons-nous dit, noueuse et cylindrique;

mais les nodosités extérieures de ces vaisseaux sont beaucoup mieux marquées et plus rapprochées que dans les veines, ce qui tient au nombre plus considérable et au plus grand développement des valvules. De plus, comme ces canaux parcourent d'assez longs espaces en conservant leur forme régulièrement cylindrique, c'est-à-dire avec la même capacité, si l'on ramène par la pensée toutes les divisions du système lymphatique à un conduit unique, on n'obtiendra plus un cône creux dont le sommet répondrait au cœur, quoique la capacité des vaisseaux lymphatiques augmente du tronc vers les branches, mais ce conduit représentera une série de cylindres adjoints bout à bout et successivement décroissants depuis son origine jusqu'à sa terminaison.

Quant au nombre des vaisseaux lymphatiques, considérés dans une région déterminée, il est toujours beaucoup plus élevé que celui des veines de la même région.

Mais comme les lymphatiques sont bien plus petits que les veines, il n'y a pas, comme on pourrait le croire au premier abord, une augmentation proportionnelle de la capacité totale de ceux-là. L'observation démontre, en effet, que le rapport entre la capacité des lymphatiques d'une région et celle des veines correspondantes ne dépasse pas 4 : 2.

La structure des lymphatiques diffère de celle des veines en ce que, dans les vaisseaux de moyenne dimension, on trouve des fibres lisses dans la tunique adventice. La présence des fibres musculaires dans la tunique externe des lymphatiques est justifiée par l'absence d'organe d'impulsion à l'origine du système; cet organe alors est disséminé en quelque sorte sur toute la longueur des conduits et vient en aide à la force *a tergo* qui fait circuler la lymphe à leur intérieur.



FIG. 250. — Vaisseau lymphatique avec ses valvules.

Nous terminons là ce court parallèle pour insister avec quelques détails sur plusieurs points de l'histoire générale des lymphatiques, points qui méritent une attention particulière; nous voulons parler de l'*origine*, du *trajet* et de la *terminaison* de ces vaisseaux.

ORIGINE. — Longtemps encore après la découverte des vaisseaux lymphatiques, on était plongé dans une ignorance profonde sur leur origine. On pressentait néanmoins toute l'utilité d'une pareille solution, qui devait servir de clef à la théorie de l'absorption, car elle fut l'objet d'une foule d'hypothèses.

Les anatomistes qui s'occupaient de cette question furent arrêtés dans leurs investigations par l'imperfection des moyens d'études dont ils disposaient. A part les gros ramuscules, les lymphatiques leur échappaient en raison de leur ténuité et de leur transparence. Mais grâce aux travaux et aux recherches patientes et minutieuses de Hunter, Cruikshank, Mascagni, Fohmann, Panizza, Cruveilhier et Sappey, les lymphatiques furent injectés par des matières colorantes ou du mercure et dès lors rendus visibles jusque dans leurs fines ramifications.

On sait aujourd'hui que les vaisseaux lymphatiques naissent par des *capillaires* qui forment des réseaux ou des culs-de-sac terminaux.

Les *culs-de-sac terminaux* existent dans les villosités intestinales. On n'admet plus maintenant à l'extrémité de ces petits appendices une ouverture par laquelle le lymphatique recevait le chyle qui baigne la muqueuse de l'intestin.

Les *réseaux* représentent des mailles plus ou moins irrégulières et plus ou moins étendues; leur forme et leur volume varient souvent avec la disposition des tissus ou des organes où on les étudie. Ils peuvent être superficiels ou profonds, exister ensemble ou isolément. Dans beaucoup de membranes, on trouve les deux réseaux; le réseau superficiel est alors plus mince que le profond. Ils sont mélangés ou superposés aux réseaux sanguins; mais ne communiquent jamais avec eux.

Les *réseaux lymphatiques* existent-ils dans tous les tissus proprement dits? Voilà une autre question d'une importance incontestée, et dont la solution préoccupe encore actuellement les anatomistes. En se bornant à consulter les analogies, on est tenté tout d'abord de répondre par l'affirmative: pourquoi, en effet, les lymphatiques ne seraient-ils point répandus dans tout l'organisme, puisque les capillaires sanguins sont parties constitutives de la trame de chaque tissu? Il est vrai qu'on peut se demander si l'absorption lymphatique joue le rôle d'un acte nécessaire dans le mouvement vital; et quoique la science soit loin d'être fixée sur ce point, on connaît quelques faits qui autorisent le



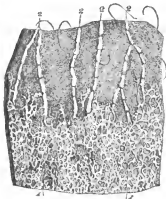

doute tout au moins. D'un autre côté, l'observation directe n'a pas encore révélé les réseaux lymphatiques dans tous les organes; il est même des tissus dans lesquels on a absolument nié l'existence de ces réseaux, prématurément, il faut bien le dire, puisqu'on peut toujours accuser de l'insuccès d'une injection lymphatique, soit l'imperfection des instruments employés pour la pratiquer, soit l'insuffisance des procédés mis en usage, soit encore certaines conditions particulières, et encore inconnues, des espèces animales sur lesquelles on cherche à mettre en évidence les réseaux lymphatiques d'une région. A l'appui de cette dernière assertion, nous ferons observer que M. Sappey n'est point encore parvenu à injecter les réseaux de la pituitaire chez l'homme et le veau, et qu'il regarde leur existence comme étant tout au moins douteuse, tandis que, chez le cheval, cet appareil lymphatique est aussi remarquable par sa richesse que par la facilité avec laquelle on peut le remplir de mercure.

Voici, du reste, les notions les mieux acquises sur le sujet qui nous occupe actuellement.

Les vaisseaux lymphatiques de la *peau* sont très-nombreux et forment deux réseaux: l'un, à mailles extrêmement fines, occupe l'épaisseur de la couche la plus superficielle du derme; l'autre, placé sous la face profonde du tégument, comprend des vaisseaux plus volumineux que le premier, et communique avec lui par des ramuscules multipliés. Ces réseaux lymphatiques sont loin d'être également développés dans toutes les régions; on est cependant d'accord pour reconnaître qu'aucune ne s'en trouve dépourvue.

Sur le tégument interne ou les *membranes muqueuses*, on rencontre une disposition analogue des vaisseaux lymphatiques. Il est plus que probable qu'ils existent dans

(*) 1, réseau lymphatique cutané; 2, 3, 4, trunks partant de ce réseau et passant dans le tissu cellulo-graisseux sous-cutané.

toute l'étendue de ce tégument, bien que leur démonstration positive soit difficile à donner pour quelques régions. Sur d'autres régions, l'injection de ces réseaux est, au contraire, très-facile et donne les plus magnifiques résultats; nous citerons particulièrement les muqueuses linguale, intestinale et pituitaire. Les lymphatiques qui appartiennent à cette dernière membrane se présentent avec un si bel aspect chez le cheval que nous conseillerons toujours de choisir cet animal aux anatomistes qui voudront les injecter. L'opération est simple et réussit constamment; aussi serions-nous étonné qu'elle eût échoué entre les mains de quelqu'un; elle permet de remplir non-seulement les deux réseaux de la membrane, mais encore les troncs nés de ces réseaux, troncs qui se dirigent vers l'entrée des cavités nasales, se rassemblent en plusieurs grosses branches au pourtour de la narine, et s'infléchissent ensuite sur le chanfrein, pour gagner la cavité sous-maxillaire, où ils se jettent dans les ganglions logés à droite et à gauche de cette cavité.

La plupart des anatomistes admettent les réseaux lymphatiques dans les *séreuse*s splanchniques ou synoviales. M. Sappey les nie. Il considère les vaisseaux qu'on injecte si facilement en piquant la surface extérieure d'un viscère comme appartenant au tissu propre de celui-ci, et non pas à la membrane séreuse qui le recouvre. Ceux qu'on arrive quelquefois à remplir de mercure sur la face interne des parois des cavités splanchniques ou synoviales ne lui semblent pas davantage provenir de la tunique séreuse, mais bien des tissus sous-jacents.

Les lymphatiques n'existent pas dans les *vaisseaux*, quoiqu'ils aient été admis par quelques anatomistes modernes dans le feuillet interne de l'appareil circulatoire. Les *gaines lymphatiques* découvertes par His, Ch. Robin et Tomsa, autour des capillaires sanguins de la grenouille et autour des capillaires du cerveau et de la rate de l'homme, ne doivent pas être considérées comme les lymphatiques des vaisseaux; en effet, elles entourent les dernières ramifications vasculaires et ne naissent pas dans l'épaisseur de leurs parois.

Dans le *tissu nerveux*, on n'a pas découvert de lymphatiques; pourtant ils existent dans les méninges.

Ils sont douteux dans le *tissu osseux* et dans les *muscles*. Mais ils sont abondants, et forment les réseaux les plus beaux, les plus riches, les plus faciles à mettre en évidence, dans les glandes et les organes glandiformes de l'économie animale.

Nous disions plus haut que les lymphatiques commençaient par des capillaires disposés en réseaux. Ces réseaux constituent-ils l'origine réelle ou seulement l'origine apparente des lymphatiques? C'est une question vivement discutée et encore pendante à l'heure qu'il est. On croit que les réseaux sont alimentés par des radicules très-déliés qui plongent dans la profondeur des tissus.

Mais où ces radicules prennent-ils naissance? Dans les épithéliums, pour Küss; dans les cellules plasmatiques du tissu conjonctif, pour Virchow; dans les membranes séreuses, pour Recklinghausen, depuis que cet anatomiste a vu les graisses pénétrer dans les lymphatiques par la face abdominale du diaphragme. L'opinion de Virchow est ébranlée, aujourd'hui, par les recherches de Ranvier qui ont modifié les descriptions que l'on avait faites du tissu conjonctif. En effet, pour Ranvier, les cellules plasmatiques n'existent pas dans le tissu conjonctif; ce qui a été décrit comme tel, par Virchow, ne serait que des espaces étoilés limités par les faisceaux de fibres connectives et à l'intérieur desquels circuleraient des éléments analogues aux globules lymphatiques. Ajoutons que les faisceaux de fibres sont recouverts par de grandes cellules plates qui donneraient à ces espaces l'apparence d'une cavité séreuse à chaque instant

cloisonnée. Ces conclusions de Ranvier affirmeraient donc l'hypothèse du professeur de Würzburg et nous montreraient dans le tissu conjonctif de l'économie une infinité de petites cavités séreuses dans lesquelles viendraient s'ouvrir les vaisseaux lymphatiques, dans lesquelles circulerait la lymphe et qui seraient mises en communication, d'autre part, avec les grandes séreuses splanchniques. Hâtons-nous de dire que ces déductions ne sont qu'hypothèses, surtout dans la période d'évolution scientifique que nous traversons.

TRAJET. — Les lymphatiques suivent le trajet des veines, et se divisent exactement comme celles-ci en vaisseaux superficiels et en vaisseaux profonds. Ces derniers, parallèles entre eux, se groupent immédiatement autour des veines correspondantes, auxquelles on les trouve en général superposées. Les premiers, quoique placés à proximité des vaisseaux veineux superficiels, s'étalent à leurs côtés dans une assez grande étendue, à la surface des aponévroses superficielles, en formant comme les lymphatiques profonds des faisceaux parallèles.

La direction suivie par les lymphatiques dans leur parcours est presque toujours rectiligne ou à peu près ; jamais ces vaisseaux n'offrent les flexuosités qui sont si développées sur le trajet de certaines artères et même de quelques veines. Ils ne communiquent point non plus de l'un à l'autre par des anastomoses en arcade ou transversales semblables à celles qu'on rencontre si communément dans les deux autres ordres de canaux de l'appareil circulatoire. Cependant, dans leur marche parallèle, ils s'abouchent assez fréquemment avec les vaisseaux voisins après s'être bifurqués.

Mais de toutes les considérations relatives au trajet des vaisseaux lymphatiques, les plus intéressantes sont celles qui se rapportent aux corps glandiformes échelonnés sur le parcours de ces vaisseaux et dont nous allons faire ci-après l'histoire abrégée.

TERMINALISON. — Nous avons déjà signalé le canal thoracique et la grande veine lymphatique droite comme étant les aboutissants de tous les vaisseaux absorbants du corps, et nous avons dit que ces deux troncs se jettent dans le système veineux général : c'est à l'origine de la veine cave antérieure que s'accomplit cette réunion du système sanguin et du système lymphatique, et cette veine peut être considérée comme le confluent général de tous les absorbants du corps. Ce sont les recherches de Haller, Cruikshank et Mascagni qui ont mis ce fait important en lumière ; et c'est à celles de Fohmann, Panizza, Rossi, etc., qu'on doit la consécration de cette découverte.

GANGLIONS LYMPHATIQUES.

Les ganglions lymphatiques sont des renflements ovoïdes, sphériques ou discoides, médiocrement consistants, gris, roses ou rougeâtres et quelquefois tout à fait noirs, qui interceptent dans plusieurs points les vaisseaux à sang blanc.

Leur nombre est considérable. Mais on les trouve rarement isolés ; le plus souvent ils sont rassemblés par groupe le long des vaisseaux sanguins.

Toujours ils sont plus gros dans le jeune âge que dans la vieillesse.

Tous les canaux du système lymphatique sont pourvus d'un ganglion au moins sur leur trajet, et quelques-uns même en traversent deux ou trois avant de se jeter dans le canal thoracique ou la grande veine lymphatique.

En arrivant sur ces ganglions, ils se plongent dans leur épaisseur, en se ramifiant, et reparaissent sur le point opposé, après s'être reconstitués en plusieurs canaux principaux, généralement plus gros et moins nombreux que les vaisseaux primitifs. Ceux-ci

prennent le nom d'*afférents* ; on nomme les autres *efférents*, parce qu'ils s'échappent, en effet, des ganglions pour se rapprocher du canal central.



FIG. 252. — Ganglion lymphatique.

STRUCTURE. — Les ganglions ont une structure extrêmement compliquée et très-difficile à démêler, à cause de la délicatesse de leur tissu. Voici ce que l'on sait de plus positif sur ce sujet.

Les ganglions possèdent une *enveloppe* de tissu conjonctif. Elle entoure une *substance* qui se partage assez nettement en deux couches : l'une *corticale* et l'autre *médullaire*, d'un aspect différent. La première paraît granuleuse, la seconde, un peu fibreuse. Cette substance propre est soutenue par des lamelles conjonctives, à l'intérieur desquelles existent des fibres musculaires lisses. Ces lamelles forment des *alvéoles* dans la couche corticale et des espèces de petits tubes dans la couche centrale. Les *alvéoles* sont divisées, à leur tour, par du tissu réticulaire en loges secondaires d'autant plus petites qu'elles se rapprochent davantage de leur centre ; à la périphérie, où elles sont plus volumineuses, elles reçoivent le nom de *sinus lymphatiques*. Partout, elles sont remplies par des globules lymphatiques. La disposition est identique dans la substance médullaire ; à l'intérieur de celle-ci, on constate la présence d'un grand nombre de capillaires artériels. Les nerfs proviennent du sympathique.

Les lymphatiques afférents communiquent avec les alvéoles qui correspondent à la substance corticale où ils pénètrent dans le ganglion ; ces alvéoles sont reliées aux cordons de la couche centrale et ceux-ci sont unis, à leur tour, avec les alvéoles du côté opposé de la substance corticale d'où partent les rameaux efférents. La lymphe traverse donc toutes les parties du ganglion et, pendant ce trajet très-sinueux, se charge d'éléments solides.

Certains ganglions ont une structure beaucoup plus simple ; ils sont entièrement constitués par des capillaires lymphatiques roulés sur eux-mêmes, pelotonnés, et anastomosés en réseaux. Ces capillaires proviennent de l'arborisation divergente des vaisseaux afférents, et se continuent d'autre part avec les branches convergentes qui forment, par leur réunion, les lymphatiques efférents. Ces organes ont reçu le nom de *fausses glandes* ; mais ils sont réellement des glandes lymphatiques. A l'appui de cette assertion, on peut dire « qu'en descendant la série animale, on voit les ganglions se simplifier de plus en plus, et se transformer sur un grand nombre de points en un lacs de vaisseaux. Chez les oiseaux, ils occupent seulement la base du cou et l'entrée du thorax, et forment, dans toutes les autres régions, de simples plexus ; dans les reptiles et les poissons, les glandes lymphatiques disparaissent tout à fait, et les plexus destinés à les remplacer sont eux-mêmes très-peu compliqués (Sappey). »

PRÉPARATION DES VAISSEAUX LYMPHATIQUES. — Les réseaux lymphatiques ne peuvent être étudiés qu'après avoir été remplis de mercure au moyen d'une injection, dont nous tracerons le manuel en quelques mots seulement, cette opération n'étant pas habituellement pratiquée par les élèves auxquels s'adresse ce livre.

L'appareil qu'on met en usage consiste en un tube de verre continué par un tube flexible qui porte,

à son extrémité inférieure, un robinet de fer et une fine canule de fer également ou bien de verre. Pour faire fonctionner cet appareil, on remplit de mercure le tube après l'avoir suspendu; on saisit ensuite la canule avec la main droite, en la tenant parallèlement à la membrane que l'on veut injecter, et on l'enfonce dans la couche la plus superficielle de cette membrane, en labourant la surface sur laquelle elle agit. L'extrémité de la canule est ainsi introduite au milieu des mailles du réseau lymphatique, et blesse nécessairement quelques-uns des capillaires qui composent ce réseau. En ouvrant alors le robinet, on permet au mercure de couler dans les capillaires par les solutions de continuité qu'ils présentent, et de les remplir de la manière la plus parfaite. Les réseaux lymphatiques étant toujours superposés aux réseaux sanguins, on sera toujours sûr de les injecter exclusivement en prenant la précaution de piquer les membranes aussi superficiellement que possible. Si la pointe de la canule pénètre trop profondément, le mercure passe dans les veines, et l'opération est manquée; il faut alors recommencer.

On se bornera pour l'étude des branches et des troncs lymphatiques à les insufler de leur origine vers leurs terminaison. Bien employé, ce procédé, mis presque exclusivement en usage par les anciens anatomistes, donne les résultats les plus satisfaisants; il suffit même pour démontrer la texture des ganglions.

Ceux-ci ne demandent pour leur préparation aucune précaution particulière.

CHAPITRE II

DES LYMPHATIQUES EN PARTICULIER.

Nous commencerons par voir le *canal thoracique* et tous ses affluents, pour terminer par l'étude de la *grande veine lymphatique*.

Dans cette description, il ne sera question que des ganglions et des vaisseaux lymphatiques principaux, attendu que la disposition des réseaux a été examinée avec soin à propos de chaque organe, ou le sera plus tard pour le système nerveux, les appareils des sens et de la génération.

ARTICLE PREMIER. — DU CANAL THORACIQUE (fig. 248, T, T').

Préparation. — Lier les jugulaires et les veines axillaires près de leur terminaison, ainsi que la veine cave antérieure vers le milieu de sa longueur; mettre le canal thoracique à découvert, en abattant les côtes droites; ouvrir ce conduit près des piliers du diaphragme, et pousser à son intérieur deux injections au suif, l'une en avant, l'autre en arrière de l'incision. La première injection remplira le canal avec le réservoir veineux qui est intercepté entre les ligatures appliquées sur les vaisseaux sus-indiqués; la seconde, quoique dirigée en sens inverse des valvules, surmontera la résistance opposée par ces soupapes membraneuses, et se répandra dans la citerne de Pecquet et les principales branches qui viennent aboutir à ce confluent.

On pourra encore choisir une de ces branches dans la cavité abdominale, par exemple une de celles qui sont accolées aux artères coliques, près de l'origine de ces artères, et injecter le canal thoracique tout entier, de son origine à sa terminaison. Mais ce procédé exige plus d'habileté pratique que le premier, pour rechercher le vaisseau qui doit recevoir la canule; il ne convient pas surtout quand on opère sur des animaux très-gras.

Le canal thoracique est le confluent général de tous les lymphatiques du corps, à l'exception de ceux qui reviennent du membre antérieur droit et de la moitié droite de la tête, du cou et du thorax.

Étendue. — Il s'étend sous la colonne vertébrale depuis la première vertèbre lombaire jusqu'en dehors de l'entrée du thorax.

Origine. — Son origine est marquée par un renflement très-irrégulier décrit sous le nom de *réservoir sous-lombaire* ou de *citerne de Pecquet*, et dans lequel viennent aboutir les principaux affluents du canal.

Ce réservoir, divisé à l'intérieur, par des lamelles, en plusieurs compartiments incomplets, peut être plus ou moins volumineux, plus ou moins bien circonscrit et pré-

senter des formes très-variables. Il est placé au-dessus de l'aorte abdominale et de la veine cave postérieure, au niveau de l'artère grande mésentérique, souvent même un peu en arrière.

Trajet. — A ce réservoir succède un tube dont le calibre est fort irrégulier, et paraît singulièrement exigü quand on le compare au diamètre de la dilatation initiale ou à celui des vaisseaux affluents qui le constituent : c'est le canal thoracique lui-même. On voit ce conduit s'engager entre les deux piliers du diaphragme avec l'artère aorte, se dévier plus ou moins sur le côté droit de ce vaisseau, et le suivre ainsi jusqu'au niveau de la sixième vertèbre dorsale environ, en passant en dehors des artères intercostales droites, qu'il croise, et sous la grande veine azygos, qui lui est accolée. Quelquefois cependant on le trouve reporté, dans cette première partie de son parcours, directement au-dessus de l'aorte thoracique, entre la double série des artères intercostales, sur la gauche de la veine azygos, laquelle se trouve alors immédiatement en contact avec le côté droit de l'aorte ; ou bien encore il rampe sur la droite de cette veine, dont il dérobe à la vue la plus grande partie. A partir de la vertèbre dorsale indiquée, le canal thoracique abandonne l'aorte et croise à gauche la crosse de la veine azygos, pour se prolonger en avant sur le côté gauche de la trachée, mais souvent aussi sur le côté droit. Il se place ensuite entre les deux artères axillaires, franchit l'intervalle compris entre les ganglions pré-pectoraux, sort de la poitrine et se termine alors de la manière indiquée ci-après.

Terminaison. — L'extrémité terminale du canal thoracique est toujours pourvue d'une ampoule analogue à celle qui existe à l'origine du conduit, mais beaucoup plus petite, mieux circonscrite et moins irrégulière, ampoule qui s'ouvre dans la veine cave antérieure, tantôt par un seul orifice garni de valvules, tantôt par deux branches très-courtes, dont nous ne pouvons estimer la longueur à plus de 5 millimètres, et qui sont également valvuleuses à leur embouchure. Le lieu où se fait cette insertion est presque toujours le sommet de la veine cave, et précisément le point de jonction des deux jugulaires. Le canal thoracique s'ouvre rarement ailleurs ; cela se rencontre quelquefois cependant, car il existe, dans le cabinet des collections de l'école de Lyon, une pièce sur laquelle l'embouchure de ce conduit se trouve placée entre la terminaison de la jugulaire gauche et celle de la veine axillaire correspondante.

Variétés dans les Solipèdes. — « Le canal thoracique est loin de se montrer toujours chez les Solipèdes tel que je viens de le décrire ; il y présente, sur son trajet et à son insertion, un grand nombre de variétés que nous devons passer en revue.

» Le canal simple se sépare quelquefois, sur un point de sa longueur, en deux branches qui, après avoir marché parallèlement l'une à l'autre, se réunissent bientôt pour reconstituer le canal unique. Cette division s'opère habituellement au niveau de la base du cœur, c'est-à-dire à l'endroit où s'abouchent les lymphatiques des ganglions bronchiques et œsophagiens ; elle forme un anneau dont l'ouverture n'a souvent pas plus de 1 centimètre de diamètre, ou une ellipse dont le grand axe a de 1 à 2 décimètres d'étendue. On la voit se produire une, deux et même trois fois sur la moitié antérieure du canal, qui redevient simple à son insertion comme il l'était à son origine. Les espaces circonscrits par les bifurcations constituent ce qu'on appelait autrefois les *insula*.

» Le canal, au lieu de demeurer simple, devient fort souvent double dès son point de départ (fig. 253, b). Alors les deux canaux sont sensiblement égaux, ou l'un est plus grand que l'autre. S'ils sont inégaux, c'est ordinairement le droit qui l'emporte sur l'autre ; cependant le contraire a lieu quelquefois. Dans tous les cas, les deux

a.



b.



c.



FIG. 253. — Différentes variétés du canal thoracique chez le cheval (*).

(*) A, le réservoir du chyle; B, les branches sous-lombaires; C, la branche mésentérique antérieure; D, la branche mésentérique postérieure. — Dans la figure a le canal est simple, disposition la plus ordinaire, et il s'insère par deux courtes branches au sommet de la veine cave antérieure. On le trouve double dans la figure b. Il offre dans la figure c une longue branche, qui part de l'entrée du thorax et va rejoindre le canal thoracique, par un trajet rétrograde, près des piliers du diaphragme. (Empruntée au *Traité de physiologie comparée des animaux domestiques* par M. Collin. 2^e édition, Paris, 1871, t. II.)

canaux sont isolés, l'un à droite, l'autre à gauche de l'aorte. En s'avancant vers l'entrée du thorax, ils restent complètement séparés, ou ils communiquent entre eux par une ou deux branches anastomotiques transversales plus ou moins volumineuses. Parvenus à 25, 20 et même quelquefois à 3 à 4 centimètres de leur aboutement au golfe des jugulaires, les deux canaux se rapprochent et se confondent en un seul. C'est généralement au niveau de la base du cœur que leur fusion s'opère. Jamais je n'ai vu les deux canaux rester distincts dans toute leur étendue et venir s'insérer isolément dans la veine cave.

• Quelquefois (fig. 253, c) il émane des ganglions de l'entrée du thorax un long canal qui marche parallèlement au premier avec lequel il va se joindre par un cours rétrograde vers les piliers du diaphragme.

• Le canal thoracique, double dans la plus grande partie de son étendue et à partir du réservoir sous-lombaire, finit parfois par devenir triple. Dans ce cas le plus grand des deux canaux se divise en deux branches ; puis les trois canaux, après avoir parcouru un certain trajet, se joignent ensemble au même endroit, ou bien deux d'entre eux se réunissent d'abord en un seul, auquel le troisième va s'aboucher à une distance variable du confluent des premiers (1). »

Des affluents du canal thoracique. — Les branches lymphatiques qui viennent se jeter dans le canal thoracique sont aussi remarquables par leur nombre que par leur volume. Les unes aboutissent au réservoir sous-lombaire ; quelques rameaux s'ouvrent sur le trajet même de la grande veine blanche du thorax ; et les autres branches s'abouchent avec ce conduit près de son insertion dans le système veineux.

Les premières, variables dans leur nombre et les plus grosses de toutes, sont plus spécialement considérées comme les racines du canal thoracique. Ordinairement on en distingue trois principales avec une certaine quantité de petits troncs accessoires. L'une des grosses branches se jette dans la partie postérieure de la citerne ; assez souvent double et même multiple, elle provient d'un groupe énorme de ganglions placés à la région sous-lombaire, autour de l'extrémité postérieure de l'aorte et de la veine cave abdominales, groupe ganglionnaire sur lequel se rassemblent tous les vaisseaux des membres postérieurs, du bassin, des parois abdominales et des viscères pelvi-inguinaux. Les deux autres troncs gagnent le côté gauche de la citerne et résultent de la réunion des lymphatiques qui ont leur source dans les organes digestifs abdominaux ; parmi ces lymphatiques cependant, il en est quelques-uns, appartenant aux parois de l'estomac et au parenchyme du foie et de la rate, qui abordent du côté droit la citerne sous-lombaire, et s'abouchent isolément avec ce réservoir.

Quant aux affluents que le canal thoracique reçoit sur son trajet, ils viennent des viscères contenus dans la cavité thoracique et des parois de cette cavité.

Ceux qui se terminent à l'extrémité antérieure du canal sont formés par les lymphatiques du membre antérieur gauche et de la moitié gauche du thorax, du diaphragme, du cou et de la tête.

Livrons-nous à un rapide examen de toutes les branches radiculaires de ces affluents.

ART. II. — DES LYMPHATIQUES QUI FORMENT LES AFFLUENTS DU CANAL THORACIQUE.

Nous diviserons en cinq groupes ces vaisseaux lymphatiques : 1° ceux du membre abdominal, du bassin, des parois abdominales et des organes pelvi-inguinaux ; 2° ceux

(1) G. Colin, *Traité de physiologie comparée des animaux domestiques*, 2^e édition. Paris, 1871, t. II.

des viscères digestifs abdominaux ; 3° ceux des organes contenus dans la poitrine ; 4° ceux du thorax ; 5° ceux de la tête, du cou et du membre antérieur.

LYMPHATIQUES DU MEMBRE ABDOMINAL, DU BASSIN, DES PAROIS ABDOMINALES ET DES ORGANES PELVI-INGUINAUX.

Ces vaisseaux viennent tous converger vers un groupe énorme de ganglions désignés en masse sous le nom de *ganglions sous-lombaires*. De plus, ils présentent, sur différents points de leur trajet, d'autres groupes qui constituent les *ganglions inguinaux profonds*, *inguinaux superficiels*, *poplités*, *iliaques* et *pré-cruraux*. La description successive de ces ganglions et de leurs vaisseaux afférents et efférents fera convenablement connaître l'appareil lymphatique dont nous avons l'étude en vue dans ce paragraphe.

1° Ganglions sous-lombaires.

Ce groupe, qui occupe, ainsi que son nom l'indique, la région sous-lombaire, comprend : 1° une petite masse impaire située dans le sinus de l'angle compris entre les deux artères iliaques internes, masse formée le plus souvent d'un seul gros ganglion ; 2° une autre masse logée entre les deux artères iliaques, et une troisième placée en dehors et en avant du tronc crural : ces deux dernières paires ; 3° une agglomération impaire de lobules ganglionnaires dispersés autour de l'origine de l'artère petite mésentérique et des artères spermatiques : ceux-ci isolés les uns des autres.

Ces différentes masses reçoivent les lymphatiques du bassin, les branches émergentes des ganglions inguinaux profonds, celles qui reviennent des ganglions iliaques, quelques ramuscules du rectum et du colon replié, et ceux du cordon testiculaire.

Elles sont reliées entre elles par des branches de communication, et donnent naissance à plusieurs séries de branches émergentes qui se rassemblent bientôt en un ou plusieurs troncs. Ceux-ci se jettent dans la citerne de Pecquet.

2° Ganglions inguinaux profonds.

On désigne ainsi un amas considérable de lobules ganglionnaires logés sous l'aponévrose et l'arcade crurales, dans l'interstice des muscles adducteurs de la jambe, avec les vaisseaux cruraux, en dedans desquels ces ganglions se trouvent situés.

La forme de ce groupe est allongée : il peut avoir 15 à 20 centimètres de longueur, et même plus ; son extrémité supérieure remonte jusqu'au niveau du bord antérieur du pubis. Il se compose de quinze à vingt lobules qui présentent rarement une couleur uniforme, les uns étant gris clair et les autres brunâtres ou presque noirs.

Les afférents sont formés par les lymphatiques superficiels qui accompagnent la veine saphène interne, lymphatiques dont on peut suivre les racines au delà du boulet, sur la région digitée, et par les vaisseaux profonds satellites de l'artère et de la veine crurales. Les efférents se rendent aux ganglions sous-lombaires, en montant dans l'abdomen le long de l'artère et de la veine iliaques externes.

3° Ganglions inguinaux superficiels.

Ils sont placés en avant de l'anneau inguinal, à côté du fourreau, sur le trajet de

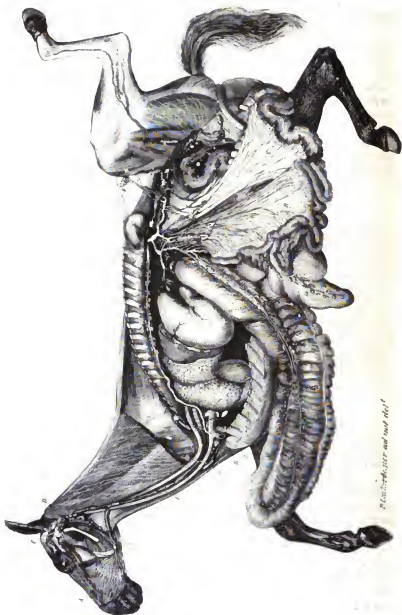

FIG. 254. — Ensemble du système lymphatique chez le cheval (*).

(*) Empruntée au *Traité de physiologie comparée des animaux domestiques*, par M. G. Cuvier, 2^e édit. Paris, 1871, t. II.

l'artère sous-cutanée abdominale, où ils figurent une petite masse allongée, longue de 7 à 8 centimètres, et composée d'une douzaine de lobules principaux.

Leurs afférents, qui sont très-nombreux, viennent de la face interne des cuisses, du fourreau, des bourses, et de la paroi abdominale inférieure. Les vaisseaux efférents, beaucoup plus gros, mais moins nombreux (il n'en existe que cinq à six), remontent dans le canal inguinal en accompagnant l'artère honteuse externe et les branches nerveuses inguinales; ils se jettent dans les ganglions inguinaux profonds, après avoir traversé l'anneau crural en compagnie de l'artère pré-pubienne.

4° Ganglions poplités.

Ces ganglions représentent une très-petite masse composée de trois à cinq lobules indépendants, situés en arrière du grand nerf sciatique et des jumeaux de la jambe, entre le long vaste et le demi-tendineux, près de l'artère fémoro-poplitée.

Ils reçoivent quelques-uns des lymphatiques qui s'élèvent des environs du jarret et ceux qui viennent de la partie postérieure et inférieure de la fesse. Leurs efférents rejoignent les ganglions inguinaux profonds, en suivant les interstices musculaires de la cuisse.

5° Ganglions iliaques.

Légèrement jaunâtres et d'une consistance molle, ces ganglions, au nombre de cinq ou six, forment un groupe situé dans l'intervalle triangulaire compris entre les deux branches de l'artère circonflexe iliaque.

Ils reçoivent les branches émergentes des ganglions cruraux antérieurs et un grand nombre des lymphatiques profonds de la paroi abdominale. Leurs rameaux efférents, au nombre de quatre ou cinq, suivent l'artère circonflexe iliaque pour se rendre aux ganglions sous-lombaires.

6° Ganglions pré-cruraux.

Placés en dedans du bord antérieur du fascia lata, sur le trajet de l'artère circonflexe iliaque, ces ganglions forment une petite masse allongée, composée d'une douzaine de lobules, serrés les uns contre les autres. A ce groupe arrivent des vaisseaux afférents venus de la partie antérieure et interne de la cuisse. Il donne naissance à trois ou quatre gros vaisseaux efférents, qui remontent à la face interne du muscle du fascia lata, en accompagnant l'artère circonflexe iliaque, et qui entrent dans la cavité abdominale, près de l'angle de la hanche, pour aller se réunir aux ganglions iliaques.

LYMPHATIQUES DES VISCÈRES ABDOMINAUX.

1° Ganglions et vaisseaux lymphatiques du rectum et du côlon flottant.

Les ganglions affectés à cette portion du tube intestinal sont : d'abord, deux ou trois lobules placés à la base de la queue et de chaque côté du sphincter; en second lieu, une série très-nombreuse de petits corps ganglionnaires situés le long de la petite courbure du viscère; troisièmement, quelques lobes arrondis compris entre les deux lames du mésentère et placés sur le trajet des divisions artérielles et veineuses.

Nées dans l'épaisseur des tuniques muqueuse et charnue, les radicules lymphatiques gagnent les ganglions de la petite courbure du colon, puis s'en échappent à l'état de rameaux efférents qui rampent en grand nombre dans le mésentère. Ces efférents traversent (quelques-uns du moins) les glandes lymphatiques placées sur le trajet des vaisseaux sanguins, et se rassemblent, près de l'origine de l'artère mésentérique postérieure, en plusieurs branches assez volumineuses, qui s'unissent aux divisions des ganglions sous-lombaires ou à celles du colon replié.

2° Ganglions et vaisseaux lymphatiques du colon replié.

On distingue sur cet énorme viscère une double chaîne de ganglions accolés aux artères coliques, et de nombreux petits lobules, disséminés, à une petite distance des ganglions principaux, sur le trajet des branches collatérales fournies par ces deux vaisseaux.

Reçus d'abord, pour la plupart, par ces grains lobulaires, les lymphatiques émanés des tuniques du viscère rejoignent ensuite les ganglions principaux, d'où ils émergent en formant plusieurs grosses branches satellites des vaisseaux coliques. Au nombre de deux ou trois seulement vers la courbure pelvienne, ces branches atteignent le chiffre de dix ou douze en arrivant près de l'origine des artères coliques. C'est de la réunion de ces vaisseaux avec ceux de l'intestin grêle que résultent les deux gros troncs mésentériques (fig. 253, A, C), qui forment la citerne de Pecquet avec les branches émanées des ganglions sous-lombaires (fig. 253, B).

3° Ganglions et vaisseaux lymphatiques du cæcum.

Il existe sur le trajet de chaque artère caecale une série moniliforme de ganglions moins rapprochés les uns des autres que ceux de la double chaîne colique, ganglions auxquels abordent les vaisseaux émanés des membranes du cæcum, et d'où partent plusieurs longues branches satellites des vaisseaux sanguins, lesquelles se rendent au même tronc que ceux de l'intestin grêle.

4° Ganglions et vaisseaux lymphatiques de l'intestin grêle.

Les ganglions lymphatiques qui reçoivent les vaisseaux blancs de l'intestin sont très-gros et très-abondants. Au nombre d'une trentaine environ, de couleur grisâtre, très-compactes, fusiformes, souvent bifurqués à leur extrémité supérieure, ces ganglions sont placés dans l'épaisseur du mésentère, près de l'origine de l'artère grande mésentérique, dont ils sont d'autant plus éloignés qu'ils appartiennent à une portion intestinale plus rapprochée de la fin du viscère. Celle-ci possède en outre une quinzaine de petits lobules ganglionnaires spéciaux dispersés sur le trajet de l'artère iléo-cæcale.

On a déjà signalé la richesse de l'appareil vasculaire qui, des parois de l'intestin grêle, s'élève vers les ganglions mésentériques. Il faut ajouter que ces ganglions donnent naissance, par leur extrémité supérieure, à de grosses branches émergentes, deux ou trois pour chacun d'eux, lesquelles se réunissent bientôt en branches plus volumineuses qui vont concourir à la formation des deux racines intestinales de la citerne de Pecquet.

5° Ganglions et vaisseaux lymphatiques de l'estomac.

Il y a pour l'estomac deux catégories de glandes lymphatiques : 1° plusieurs gros ganglions situés sur la petite courbure de l'organe ; 2° une série de petits lobules disséminés le long de la grande courbure à l'attache du grand épiploon.

Les vaisseaux qui s'en échappent « se rassemblent sur le trajet des artères et des veines gastriques, remontent au niveau de la grosse tubérosité, vers le tronc de la coeliaque ; là ils s'anastomosent avec les lymphatiques dérivés de la rate et du foie, et se réunissent en plusieurs branches flexueuses, qui s'ouvrent les unes directement dans le canal thoracique, les autres après s'être confondues avec le tronc antérieur des lymphatiques intestinaux. » (Colin.)

6° Ganglions et vaisseaux lymphatiques de la rate et du foie.

« Les vaisseaux lymphatiques de la rate, nés les uns dans la profondeur du viscère, les autres à sa surface, se dirigent vers l'artère et la veine spléniques : ils traversent plusieurs groupes de ganglions disposés sur le trajet de ces vaisseaux, à partir du milieu de la longueur de la scissure, remontent, au nombre de cinq ou six, vers l'origine de l'artère en formant un peloton sinueux dont les divisions, anastomosées avec celles de l'estomac et du foie, s'abouchent d'une part avec celles-ci dans le tronc antérieur des lymphatiques de l'intestin, et d'autre part dans un magnifique plexus communiquant directement avec le canal thoracique.

« Enfin les lymphatiques du foie forment un réseau très-serré à la surface et un lacis dans l'intérieur du parenchyme. Ils se rassemblent vers la scissure postérieure, et se plongent d'abord dans un premier groupe ganglionnaire fort petit, puis dans un second groupe de ganglions volumineux, arrondis et cachés entre le tronc de la veine porte et le pancréas. Leur abouchement est commun à celui des vaisseaux de l'estomac et de la rate. » (Colin, tome II, p. 70.)

GANGLIONS ET VAISSEAUX LYMPHATIQUES DES ORGANES CONTENUS DANS LA CAVITÉ THORACIQUE.

On trouve annexés à ces organes trois groupes de ganglions lymphatiques : 1° une série de petites granulations placées dans le médiastin postérieur sur le trajet de l'œsophage ; 2° les *ganglions bronchiques*, situés dans l'angle de bifurcation de la trachée autour de l'origine des bronches, qu'ils suivent, à une petite distance, dans l'épaisseur du parenchyme pulmonaire ; 3° deux longues traînées de lobules s'étendant sur les côtés de la face inférieure de la trachée, depuis la base du cœur jusqu'àuprès de la première côte.

Le premier groupe reçoit les lymphatiques postérieurs de l'œsophage, le second ceux du poumon, le troisième ceux du péricarde, du cœur, d'une portion de la trachée et de l'œsophage. Leurs effluents, réunis en quelques gros troncs, se jettent à différentes distances dans le canal thoracique.

GANGLIONS ET VAISSEAUX LYMPHATIQUES DES PAROIS DU THORAX.

Ces ganglions forment trois séries : 1° une double chaîne de petits grains arrondis, situés de chaque côté de la colonne dorsale, en haut des espaces intercostaux, sous la

plèvre costale; 2° une masse souvent volumineuse, logée à la base de l'appendice xiphoïde, derrière le cœur, en avant de la partie inférieure du diaphragme; 3° quelques granulations rudimentaires accolées aux vaisseaux thoraciques internes.

Les lymphatiques du diaphragme, après avoir reçu, dit-on, ceux de la face convexe du foie, se rendent aux ganglions placés à la base du muscle, d'où ils s'échappent sous forme de plusieurs canaux, qui accompagnent les vaisseaux thoraciques internes, et s'abouchent avec l'extrémité antérieure du canal thoracique ou avec la grande veine lymphatique, la plupart par l'intermédiaire des ganglions prépectoraux. Ces vaisseaux reçoivent sur leur trajet ceux qui sont amenés de la partie inférieure des espaces intercostaux dans les granulations sus-sternales.

Quant aux autres vaisseaux lymphatiques de la paroi costale, ils montent entre les deux muscles qui closent ces espaces, et se rendent aux ganglions sous-dorsaux, qui les déversent ensuite près de l'origine du canal thoracique, au moyen d'un ou deux longs canaux marchant en sens rétrograde de chaque côté de la colonne dorsale.

VAISSEAUX LYMPHATIQUES DE LA TÊTE, DU COU ET DU MEMBRE ANTÉRIEUR.

Ces vaisseaux se dirigent tous vers l'entrée de la poitrine, et se rassemblent sur un groupe de *ganglions* dits *pré-pectoraux*, qui jouent ainsi, à l'égard des lymphatiques de la partie antérieure du corps, le rôle rempli par les ganglions sous-lombaires envers les vaisseaux de la partie postérieure.

Avant d'arriver à ce point commun de convergence, ils sont interceptés sur leur trajet par d'autres glandes qui forment quatre groupes principaux : 1° les *ganglions gutturaux* ou *pharyngiens*; 2° les *ganglions sous-maxillaires*; 3° les *ganglions pré-scapulaires*; 4° les *ganglions brachiaux*.

En étudiant l'un après l'autre ces différents groupes ganglionnaires avec leurs vaisseaux afférents et efférents, nous donnerons une idée suffisante de l'ensemble de l'appareil lymphatique dans la région qu'il nous reste à examiner.

1° Ganglions pré-pectoraux (1).

Ils forment de chaque côté de l'extrémité terminale de la jugulaire, en dedans du bord inférieur du scalène, une très-grosse masse qui se prolonge dans la poitrine, en passant sous les vaisseaux axillaires, et qui remonte à la face interne de la première côte.

On voit aboutir à ces ganglions les vaisseaux lymphatiques émergents des ganglions pré-scapulaires et axillaires, ceux qui descendent le long de la trachée avec l'artère carotide primitive et qui viennent des ganglions pharyngiens, enfin la plupart de ceux qui suivent les vaisseaux thoraciques internes.

Ils donnent naissance à plusieurs branches courtes et volumineuses : celles des ganglions du côté droit forment par leur réunion la grande veine lymphatique; celles du côté gauche se réunissent au canal thoracique ou s'insèrent isolément à côté de celui-ci sur le sommet de la veine cave antérieure.

(1) Ce sont ceux, croyons-nous, qu'on doit regarder comme les représentants des ganglions axillaires de l'homme.

2° Ganglions pharyngiens.

Très-nombreux, très-mous, lâchement unis les uns aux autres, ces ganglions sont disposés en une masse allongée qui occupe le plan latéral du pharynx, en dessous de la poche gutturale, et qui se prolonge en arrière au delà même du corps thyroïde.

Ils reçoivent tous les lymphatiques de la tête : les uns venus directement de la base de la langue, du voile du palais, des parois pharyngiennes, du larynx ; les autres, envoyés par les ganglions sous-maxillaires et par un lobule logé dans l'épaisseur de la parotide.

Les rameaux efférents qui en partent sont au nombre de quatre ou cinq. Toujours volumineux, ces rameaux descendent le long de la trachée, quelques-uns isolément, la plupart réunis en un faisceau qui suit l'artère carotide, pourvus sur leur trajet de plusieurs ganglions allongés, auxquels se rendent les radicules lymphatiques nées de la portion cervicale de la trachée et de l'œsophage. Ils arrivent ainsi vers l'entrée de la poitrine et se perdent alors dans les ganglions pré-pectoraux. Mais quelques-uns traversent ces ganglions sans s'y diviser, et se jettent directement à gauche, dans le canal thoracique, à droite, dans la grande veine lymphatique ; aussi nous a-t-il été possible d'injecter cette dernière par l'un de ces vaisseaux mis à découvert du côté droit.

3° Ganglions sous-maxillaires ou sous-glossiens.

Ils représentent une masse fusiforme située au fond de l'auge, dans l'angle rentrant compris entre le digastrique d'une part, le stylo-hyoidien et le scapulo-hyoidien d'autre part, auprès et au-dessus de l'artère maxillaire externe.

On voit aboutir à ces ganglions les lymphatiques de la langue et ceux des joues, des lèvres, des narines, des cavités nasales. Leurs efférents gagnent les ganglions pharyngiens ou gutturaux.

4° Ganglions pré-scapulaires.

Ils forment par leur réunion une espèce de chaîne, longue de 30 centimètres au moins, placée sur le trajet de la branche ascendante de l'artère cervicale inférieure, sous la face interne du muscle mastoïdo-huméral, et descendant jusque auprès de l'insertion fixe du muscle sterno-maxillaire.

Le plus grand nombre des lymphatiques du cou, les vaisseaux du poitrail et une partie de ceux de l'épaule aboutissent à ces ganglions. Leurs efférents, courts et volumineux, se jettent dans les glandes pré-pectoraux.

5° Ganglions brachiaux.

Situés sous le membre antérieur, en dedans du bras, ces ganglions se divisent en deux groupes : l'un placé près de l'articulation du coude, en dedans de l'extrémité inférieure de l'humérus ; l'autre disposé en une masse discoïde derrière les vaisseaux brachiaux, près de l'insertion commune au muscle adducteur du bras et au grand dorsal.

Le premier groupe reçoit les vaisseaux du pied et de l'avant-bras, vaisseaux qui accompagnent les veines superficielles, ou qui rampent dans les interstices musculaires

avec les artères et les veines profondes. Il envoie neuf ou dix branches flexueuses au deuxième groupe, auquel aboutissent directement les lymphatiques du bras et de l'épaule, et d'où émergent un certain nombre d'efférents qui vont, en accompagnant les vaisseaux axillaires, se rendre aux ganglions pré-pectoraux.

ART. III. — GRANDE VEINE LYMPHATIQUE.

Deuxième gros tronc de réception des vaisseaux blancs du corps, la grande veine lymphatique part des ganglions pré-pectoraux du côté droit : elle se trouve être ainsi le confluent général des lymphatiques du membre antérieur droit, des régions axillaire et costale superficielle droites et de la moitié droite de la tête, du cou, du diaphragme.



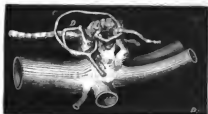

FIG. 255. — La grande veine lymphatique et l'insertion du canal thoracique (*).

Ce tronc est long de 2 à 5 centimètres seulement. « Il s'ouvre habituellement à la jonction des jugulaires à côté du canal, par un orifice muni d'une double valvule semi-lunaire. Quelquefois une ou deux des branches qui concourent à le former décrivent des circonvolutions autour du tronc brachial correspondant ou de quelques-unes de ses divisions, avant de rejoindre les autres. Enfin il n'est pas rare de voir ce tronc lymphatique s'anastomoser avec le canal thoracique par des collatérales volumineuses, puis se réunir avec lui de manière à s'insérer ensemble par un orifice simple au-dessus du confluent des jugulaires. » (Colin, tome II.)

CARACTÈRES DIFFÉRENTIELS DES LYMPHATIQUES DANS LES ANIMAUX NON SOLIPÈDES.

Le système lymphatique, ganglions et vaisseaux, est plus développé dans les animaux ruminants et le porc que chez les carnassiers. Sous ce rapport, les espèces domestiques peuvent être classées dans l'ordre suivant : **Bœuf, Mouton, Cheval, Porc, Chien et Chat.**

RUMINANTS. — « Le canal thoracique des grands ruminants, une fois parvenu dans le thorax par une ouverture spéciale du diaphragme presque distincte de l'arcade aortique, se place au-dessus et à droite de l'aorte, entre elle et la colonne vertébrale. Là, quoique en dehors des artères intercostales correspondantes, il est complètement caché par une couche épaisse de tissu graisseux, dans laquelle sont enveloppés les nombreux ganglions sous-dorsaux. Vers la cinquième vertèbre dorsale, il reçoit un gros

(*) A, canal thoracique; B, grande veine lymphatique ou tronc lymphatique droit; C, D, anastomoses établies entre eux près de leur insertion. (Emprunté au *Traité de physiologie comparée des animaux domestiques*, par M. Colin, 2^e édition, Paris, 1871, t. II.)

vaisseau lymphatique provenant des ganglions énormes qui existent sur le trajet de l'œsophage, dans le médiastin postérieur, puis il croise la direction de l'aorte et de l'œso-

A.



B.



C.



FIG. 256. — Variétés du canal thoracique chez le bœuf (*).

phage, passe à gauche, gagne l'entrée du thorax et s'ouvre en avant de la première côte, au-dessus du point de jonction de la jugulaire gauche avec la veine cave antérieure.

(*) Empruntées au *Traité de physiologie comparée des animaux domestiques*, par M. Colin. 2^e édition, Paris, 1871, t. II.

• Les variétés qu'il présente chez le **Bœuf** sont nombreuses et fort communes. La disposition la plus rare est celle du canal simple dans toute sa longueur, telle que je viens de l'indiquer et telle qu'elle existe le plus ordinairement chez les petits ruminants (fig. 258). Ce canal (fig. 256, A¹), simple à son origine et dans la plus grande partie de son étendue, se bifurque souvent vers la base du cœur, ou seulement à 1 ou 2 décimètres de son insertion. De ces deux branches, l'une passe à droite de l'œsophage et de la trachée, l'autre se porte à gauche de ces parties, en suivant la direction ordinaire, et, à l'entrée du thorax, elles se terminent soit séparément, chacune dans l'angle de réunion de la jugulaire et



FIG. 257. — Insertion du canal thoracique chez le bœuf (*).

de l'axillaire correspondante, soit ensemble au même point, au golfe des deux veines jugulaires.

• Il arrive que l'une des deux branches du canal bifurqué se subdivise à son tour en deux branches plus petites, et que l'autre éprouve en même temps une semblable subdivision, de telle sorte que le tronc du canal, d'abord unique, devient double, puis quadruple, et s'abouche conséquemment par quatre orifices distincts dans le système veineux. Si les branches du canal, au lieu de rester isolées s'envoient des anastomoses transversales, il en résulte une complication dont les Solipèdes n'offrent pas d'exemples (fig. 257).

• Le canal thoracique est souvent double dans toute son étendue. Les deux canaux se détachent alors isolément de la citerne, suivent l'un le côté droit, l'autre le côté gauche de l'aorte, décrivent une arcade à convexité inférieure, au niveau de la base du cœur, sur les parties latérales de la trachée, et viennent se terminer, soit très-près l'un de l'autre et sur la même ligne transversale à la jonction des deux jugulaires, soit l'un à droite, l'autre à gauche, sur chacune de ces deux veines et non loin de leur jonction avec les axillaires (fig. 256, B).



FIG. 258. — Canal thoracique des petits ruminants (**).

• Lorsqu'il naît deux canaux au réservoir sous-lombaire, ils s'anastomosent quelquefois entre eux à plusieurs reprises par des branches sinueuses et contournées en différents sens, comme le montre la fig. 256, C. Puis toutes ces branches se rassemblent dans le médiastin antérieur et reconstituent un canal simple qui, vers son insertion, se

(*) Empruntée au *Traité de physiologie comparée des animaux domestiques*, par M. G. Colin, 2^e édit. Paris, 1871, t. II.

(**) Empruntée au *Traité de physiologie comparée des animaux domestiques*, par M. G. Colin, 2^e édit. Paris, 1871, t. II.

subdivise de nouveau en quatre branches venant s'ouvrir isolément, deux à droite, deux à gauche, au lieu ordinaire. Cette variété est la plus remarquable et la plus compliquée de toutes celles qui s'observent chez les animaux domestiques.

PORC. — « Le canal thoracique du porc, habituellement simple dans toute son étendue, se divise quelquefois à 3 à 4 centimètres de son insertion en deux branches, qui ne tardent pas à se réunir en une ampoule ovoïde; celle-ci, après avoir reçu les vaisseaux de la tête, de l'écouleur et des membres, s'ouvre vers l'extrémité de la jugulaire gauche. »

CARNASSIERS. — Dans le *Chien*, le réservoir de Pecquet est énorme, de forme ovoïde, et se prolonge entre les piliers du diaphragme jusque dans la cavité thoracique. Le canal thoracique de cet animal « ressemble généralement beaucoup à ce qu'il est chez le porc. Cependant il offre parfois dans son trajet et à son insertion de très-nombreuses variétés; Rudbecky a signalé une bifurcation au-dessus du cœur, une autre bifurcation dont les branches s'anastomosent plusieurs fois entre elles. Swammerdam et Sténon ont figuré des divisions anastomotiques nombreuses et irrégulières vers le milieu d'un canal simple à son point de départ. Ces anciens auteurs ont indiqué et représenté des insertions doubles et triples de différentes formes. Enfin Bilsius a fait voir une arcade, ou plutôt un anneau très-remarquable, à l'insertion du conduit et à sa jonction avec les vaisseaux lymphatiques du cou et des membres antérieurs, anneau plus ou moins analogue à celui que j'ai observé plusieurs fois sur le cheval, le porc et le chat (1). »

CHAPITRE III

DE L'APPAREIL CIRCULATOIRE CHEZ LES OISEAUX.

Nous examinerons brièvement les caractères des diverses portions de l'appareil circulator, c'est-à-dire le cœur, les vaisseaux sanguins et les vaisseaux lymphatiques.

ARTICLE PREMIER. — DU CŒUR.

Le cœur des oiseaux est situé tout à fait à l'entrée de la poitrine, sur la ligne médiane, renfermé dans un *péricarde* qui adhère à la cloison diaphragmatique postérieure et au réservoir cervical. Dans les espèces domestiques, il a la forme d'un cône aigu dont la base est surmontée d'une masse auriculaire moins nettement distincte que dans les mammifères.

A l'intérieur, il est creusé de quatre cavités. Le *ventricule droit* a une forme de croissant plus prononcée que chez les Solipèdes; aussi enveloppe-t-il, en quelque sorte, le ventricule gauche en avant et à droite; il n'arrive pas jusqu'à la pointe du cœur. La valvule auriculaire n'est pas tricuspide; elle présente une disposition très-remarquable. En effet, cette soupape, au lieu d'être formée comme d'ordinaire par des languettes membraneuses dont le bord est retenu à l'aide de cordons fixés aux parois du ventricule, se compose d'une grande lame charnue qui semble être une portion de la paroi interne du ventricule, détachée de la cloison interventriculaire. Cette dernière est convexe, et l'orifice auriculo-ventriculaire se trouve dans l'espace compris entre elle et la

(1) Colin, *loc. cit.*

valvule musculaire dont il vient d'être question, de façon que, quand celle-ci vient à se contracter au moment de la systole, elle s'applique contre cette cloison et ferme le passage (1). »

Rien de particulier à signaler sur le *ventricule gauche*, qui présente aussi des parois plus épaisses que le droit.

Les *oreillettes* possèdent une sorte de diverticulum ou sinus, où viennent se réunir les veines qui s'ouvrent dans chacune de ces cavités.

ART. II. — DES ARTÈRES.

L'*aorte* des gallinacés monte sous la face inférieure du poumon droit, puis se dirige brusquement en arrière, en se portant un peu de droite à gauche. Elle atteint la ligne médiane vers l'extrémité antérieure des reins et, dans cette position, elle arrive jusqu'aux vertèbres sacrées, où elle se partage en trois branches : les artères des membres pelviens et l'artère sacrée moyenne.

Très-près de son origine, l'aorte donne naissance aux troncs *brachio-céphaliques*. Chez le *Coq*, ils méritent parfaitement ce nom, car ils donnent tous les deux des vaisseaux à l'aile et à la tête. Le droit se dirige de bas en haut et d'arrière en avant, s'infléchit en arrière au niveau de la première côte et se continue sur la face inférieure de l'aile par l'*artère humérale*. Il fournit une *artère thoracique* dont le volume est en rapport avec celui des muscles pectoraux ; cette artère thoracique donne des branches superficielles qui forment dans la peau du ventre, avec d'autres vaisseaux, un réseau très-riche, appelé, par Barkow, *rete mirabile* de l'incubation. Il abandonne ensuite un tronc céphalique duquel partent l'*artère cervicale ascendante*, l'*artère vertébrale* et la *carotide droite*. Le tronc brachio-céphalique gauche présente la même distribution que le droit ; une légère différence s'observe dans la direction ; il décrit une petite courbure en S pour sortir de la cavité thoracique.

Les *artères carotides* offrent une disposition assez curieuse. Elles naissent chacune du tronc brachial qui leur correspond ; placées d'abord sur les côtés du cou, elles décrivent une courbe à convexité antérieure et viennent sur la ligne médiane en passant, la droite, au-dessus de l'œsophage, la gauche, au-dessus de la trachée. Elles restent accolées l'une à l'autre, sous le muscle long du cou, depuis l'avant-dernière jusqu'à la seconde vertèbre cervicale. Là, ces deux vaisseaux se séparent à angle aigu, comme ils s'étaient d'abord rapprochés, et atteignent l'angle de la mâchoire, où ils se terminent par deux branches : les artères *carotide externe* et *carotide interne*.

Les autres branches collatérales que fournit l'aorte, sont : 1° les *artères intercostales*. Ces vaisseaux peuvent prendre naissance sur des rameaux sous-costaux parallèles à l'aorte ; ainsi, chez le *Coq*, on trouve une *intercostale commune descendante* qui provient de la vertébrale, et une *intercostale commune ascendante* qui part de l'aorte au point où elle passe dans l'abdomen ; 2° le *tronc cœliaque* qui commence vers le milieu de la face inférieure du poumon. Il descend obliquement d'avant en arrière pour gagner la face postérieure du foie. Il se divise en plusieurs rameaux, dont trois paraissent être les principaux : un très-fin se rend à la rate ; un autre, gauche ou médian, se rend au gésier en longeant le ventricule succenturié ; le troisième, plus volumineux, se dirige du côté droit, donne une artériole au foie et se continue par une longue

(1) Milne Edwards, *Leçons sur la physiologie et l'anatomie comparée de l'homme et des animaux*, t. III.

branche *pancréatico-duodénale* qui aboutit à l'extrémité de l'anse que forme l'intestin à son origine ; 3° la *mésentérique antérieure* ou *supérieure*. Cette artère naît à 1 centimètre environ en arrière du tronc cœliaque ; elle se place dans le mésentère et se dirige en arrière en décrivant une courbe à convexité antéro-inférieure d'où partent les ramuscules destinés à l'intestin ; 4° les *artères spermaticques* ou *ovariennes*. Quand à la *mésentérique inférieure* ou *postérieure*, on la voit partir du vaisseau sous-sacré et atteindre, par quelques rameaux, le rectum et le cloaque.

Un peu avant sa terminaison en trois branches, l'aorte fournit une artère qui croise la partie moyenne des reins pour sortir de la cavité abdominale et se répandre dans les muscles antérieurs de la cuisse, après avoir donné l'*épigastrique*. Celle-ci se dirige en avant sous la peau de l'abdomen et va s'anastomoser avec les ramifications de l'artère thoracique.

Les artères des membres pelviens, c'est-à-dire les artères *fémorales* ou *crurales*, fournissent, en passant au-dessus des reins, les *artères rénales*, puis sortent du bassin par la grande échancrure sciatique, immédiatement en arrière de l'articulation coxo-fémorale. Elles se placent alors sous les muscles de la face postérieure de la cuisse, en suivant les branches du plexus lombosacré, jusqu'à l'articulation fémoro-tibiale où elles sont continuées par les vaisseaux *poplités*. Les artères poplitées abandonnent des rameaux articulaires, l'artère médullaire du tibia et une longue branche pour les muscles de la face postérieure de la jambe ; elles viennent se placer dans le sillon qui résulte de l'accolement du tibia et du péroné, et enfin traversent cet espace interosseux pour former les *artères tibiales antérieures*.

La *sacrée moyenne* prolonge l'aorte dans le fond du bassin ; lorsqu'elle arrive sous la dernière vertèbre coccygienne, elle forme une sorte d'arcade dont les ramifications vont se répandre entre les plumes rectrices.

ART. III. — DES VEINES.

On les distingue en veines de la petite et veines de la grande circulation, comme on le fait pour les mammifères.

Les veines de la grande circulation se rassemblent en trois troncs qui s'abouchent sur l'oreillette droite du cœur ; il y a deux *veines caves antérieures* et une *veine cave postérieure*. Elles se rendent dans un compartiment particulier, sorte de sinus de l'oreillette.

Les *veines caves antérieures* rassemblent le sang des artères sous-clavières et des artères de la tête. Les *veines jugulaires* qui sont leurs branches principales ne sont pas les satellites des artères carotides, comme on l'observe chez nos grands animaux domestiques. Ces veines sont situées superficiellement sur les côtés de la trachée, tandis que les carotides sont placées sur la ligne médiane, au-dessous du muscle long fléchisseur du cou. Elles n'ont pas un calibre égal dans toutes les espèces ; dans ce cas, la jugulaire droite est plus volumineuse que la gauche ; mais on observe constamment une anastomose transversale entre les deux jugulaires au-dessous de la base du crâne.

La *veine cave postérieure* ou *inférieure* commence au niveau de l'extrémité antérieure des reins ; elle se porte en avant, traverse la partie droite du foie, reçoit les veines hépatiques et se jette dans l'oreillette droite.

Parmi les branches qui la constituent, citons surtout les *veines fémorales* ou *crurales*. Ces vaisseaux n'accompagnent pas les artères correspondantes ; ainsi, elles ne pénètrent pas dans le bassin en passant par la grande échancrure sciatique ; elles suivent un trajet

analogue à celui que nous avons décrit pour les Solipèdes, c'est-à-dire qu'elles passent sous l'arcade crurale.

Dans les oiseaux munis d'une crête et de mandibules, on remarque dans la peau de la tête un réseau vasculaire excessivement riche.

ART. IV. — DES LYMPHATIQUES.

Les oiseaux possèdent des *ganglions* et des *vaisseaux lymphatiques*. Les premiers sont peu nombreux et ne se rencontrent guère que dans la région cervicale ; les seconds sont abondants dans les viscères et se réunissent de façon à former deux *canaux thoraciques*. Ces conduits commencent à la hauteur du tronc cœliaque ; ils se dirigent en avant en longeant la face inférieure du poumon, reçoivent les lymphatiques de cet organe, ceux des ailes, et, enfin, viennent s'ouvrir dans les veines jugulaires, un peu en avant de leur réunion avec les veines axillaires. Une branche transversale fait communiquer les deux canaux thoraciques au voisinage de leur terminaison.

LIVRE SIXIÈME

APPAREIL DE L'INNERVATION

PREMIÈRE SECTION

DU SYSTÈME NERVEUX EN GÉNÉRAL

Les fonctions dont nous venons de faire connaître les instruments suffisent à elles seules pour entretenir la nutrition, ce mouvement moléculaire et mystérieux, but ultime du jeu des organes et l'essence même de la vie : actes locomoteurs qui permettent à l'animal de rechercher sa nourriture et de l'introduire dans son organisme, élaboration et absorption des matériaux assimilables de la masse alimentaire au sein de la cavité digestive, circulation des fluides réparateurs de l'économie, dépuraton et revivification de ces fluides par l'action des poumons et des reins : en faut-il, en effet, davantage pour constituer les conditions nécessaires à la manifestation des phénomènes nutritifs ?

Et cependant que l'anatomiste conçoive dans son esprit un vertébré exclusivement doué des appareils chargés d'exécuter ces fonctions, qu'il suppose à ces appareils le souffle de la vie et les propriétés dépendant de ce principe animateur, il ne réussira point à créer dans son imagination un être capable de se mouvoir, de digérer, de mettre en circulation les fluides nutritifs, de revivifier ces fluides par la respiration et la dépuraton urinaire, d'exécuter en un mot tous les actes dont le concours est indispensable à l'entretien de la nutrition, l'acte vital par excellence. C'est que les tissus de cet animal, quoique possédant les propriétés organiques inhérentes à leur structure, manquent d'un excitant capable de mettre en jeu ces propriétés : de là leur inertie, car tout mouvement, de quelque nature qu'il soit, exige, pour sa réalisation, non-seulement la faculté motrice dans l'organe qui l'exécute, mais encore une cause excitatrice.

Mais donnons à cet organisme mutilé, enfanté par notre fantaisie, des cordons blancs, ramifiés en divisions extrêmement ténues dans la profondeur des instruments de la vie, et partant d'un axe central logé dans le crâne et le canal rachidien, c'est-à-dire ajoutons à notre animal incomplet un *appareil de l'innervation*, et nous verrons apparaître comme par enchantement les premiers signes de la vie. Grâce aux propriétés particulières qui distinguent les tissus de cet appareil, et sur lesquelles nous nous étendrons plus loin, il jouera, à l'égard des propriétés des autres tissus, le rôle d'excitateur et de régulateur. Provoquées par le système nerveux, ces propriétés ne resteront plus à l'état latent, et se manifesteront par leurs résultats habituels, comme la contraction dans les muscles, l'exhalation et la sécrétion dans les membranes et les glandes ; alors l'être avorté de tout à l'heure digérera, respirera, etc., vivra, en un mot, et sera digne de prendre rang dans le monde animé.

Là ne se bornent point les effets de cette transformation radicale. L'animal ainsi rendu apte au mouvement nutritif acquerra, en sus de cette *vie végétative*, apanage commun

de tous les êtres organisés, toutes les attributions de ce qu'on est convenu d'appeler, avec Bichat, la *vie animale*, c'est-à-dire la sensibilité, la volonté, l'instinct, l'intelligence.

Centre perceptif qui reçoit les excitations développées à la périphérie des organes ou dans l'épaisseur de leur substance, centre exciteur qui porte le mouvement à tous les autres tissus, siège des facultés instinctives et intellectuelles, proposé ainsi à la plus grandiose finalité physiologique, l'appareil de l'innervation ne se présente-t-il pas à l'étude sous l'aspect le plus attrayant ? Nous commencerons par donner succinctement une idée générale de sa conformation, de sa structure, de ses propriétés et de ses fonctions, avant d'entreprendre la description spéciale des différentes parties qui le composent.

CONFORMATION GÉNÉRALE DU SYSTÈME NERVEUX.

L'appareil de l'innervation comprend une partie centrale et une partie périphérique.

La première représente une tige très-allongée, logée dans le canal rachidien, renflée à son extrémité antérieure qui occupe la cavité crânienne. On lui donne le nom d'*axe cérébro-spinal* ou *encéphalo-rachidien*.

Le seconde comprend une double série de branches ramescentes qui s'échappent latéralement de la tige centrale, et vont se distribuer dans toutes les parties du corps ; ces branches constituent les *nerfs*.

DE L'AXE CÉRÉBRO-SPINAL OU ENCÉPHALO-RACHIDIEN. — L'axe proprement dit ou la tige logée dans le canal rachidien forme la *moelle épinière*. C'est un gros cordon blanc terminé en pointe à son extrémité postérieure, donnant naissance, au niveau de chaque trou de conjugaison, à une des branches nerveuses dont l'ensemble représente la partie périphérique de l'appareil de l'innervation.

Quant à l'extrémité renflée, renfermée dans la boîte crânienne, elle prend le nom d'*encéphale*. D'une conformation plus compliquée que la moelle épinière, ce renflement se décompose, comme on le verra, en quatre parties : 1° un pédoncule blanc, continuation de la moelle épinière ; 2° trois masses ovoïdes de couleur grise, une postérieure impaire, deux antérieures placées symétriquement côte à côte. Le prolongement médullaire émet, comme la moelle elle-même, à droite et à gauche, des branches nerveuses destinées surtout à la tête.

DES NERFS. — Les nerfs ont la forme de cordons fasciculés qui sortent par les orifices percés à la base du crâne ou des trous intervertébraux, et se portent au sein de tous les organes, en se ramifiant à la manière des artères, qu'ils accompagnent généralement.

Tous les nerfs prennent leur origine sur l'axe médullaire, ou sur son prolongement encéphalique, par des racicules plus ou moins apparentes, qui se divisent en deux grandes catégories relativement à la position de leur point d'émergence : les unes *supérieures*, partant de la face correspondante de l'axe spinal ; les autres *inférieures*, s'échappant de l'autre face : distinction parfaitement appréciable sur la moelle proprement dite, mais qu'il est plus difficile de constater sur le pédoncule encéphalique, où cette distinction est loin d'être aussi tranchée.

A leur sortie du conduit osseux qui leur livre passage, les racicules de chaque nerf sont toujours réunies en un gros tronc commun.

Dans le plus grand nombre des cas, il entre dans la composition de ce tronc des fibres des deux ordres. Quelques nerfs seulement ne comprennent que des fibres d'une seule espèce, et ces nerfs appartiennent tous à l'encéphale.

A l'origine du tronc sur lequel se rassemblent les racines nerveuses, existe un renflement grisâtre, appelé *ganglion*; mais ce renflement appartient exclusivement aux fibres supérieures.

Après un trajet plus ou moins long, fort court en général, ce tronc se divise en branches, point de départ de tous les rameaux nerveux de l'économie.

Parmi ces rameaux, ceux qui s'épuisent dans les appareils de la vie de relation, sont pairs et parfaitement semblables des deux côtés. Quant à ceux des organes de la vie de nutrition, ils composent d'abord une double chaîne, à peu près symétrique, placée sous la colonne rachidienne, et dont les éléments sont empruntés à presque tous les troncs nerveux émanés de l'axe cérébro-spinal; puis ils se rendent à leur destination, en affectant dans leur distribution la complication la plus irrégulière. Comme ces nerfs offrent sur leur trajet un grand nombre de ganglions semblables à ceux dont nous avons parlé déjà, on les appelle *nerfs ganglionnaires*. Ils prennent encore le nom de *nerfs de la vie organique* ou *végétative*, et les autres celui de *nerfs de la vie animale* ou *de relation*.

STRUCTURE DU SYSTÈME NERVEUX.

Deux substances particulières, l'une *grise*, l'autre *blanche*, entrent dans l'organisation des appareils nerveux. Ces deux substances sont formées, la première par des tubes nerveux et des cellules nerveuses réunis, la seconde par des tubes seulement.

Les *tubes nerveux* sont des éléments microscopiques composés d'une paroi propre et d'un contenu. La paroi, appelée *gaine nerveuse* (*gaine de Schwann*), est une membrane élastique, mince et homogène, qui porte dans son épaisseur ou à sa face interne quelques noyaux de cellules. Elle est invisible sur les tubes tout à fait frais. Le contenu comprend, au centre, une colonnette solide, le *cylinder-axis* ou *cylindre-axe*, qui devient très-apparent après addition de certains réactifs; entre le *cylinder-axis* et la paroi se trouve une substance visqueuse, la *moelle nerveuse* ou *substance blanche de Schwann*, qui se coagule très-vite par le refroidissement.

Lorsque la moelle s'est solidifiée, elle est limitée par deux lignes noires parallèles aux parois des tubes nerveux; cet aspect a fait donner à ceux-ci le nom de tubes à double contour.

Tous les tubes nerveux ne possèdent pas à la fois les trois parties que l'on vient de décrire; la moelle peut manquer; aussi distingue-t-on les tubes nerveux en *tubes à moelle* et *tubes sans moelle*. Les premiers, plus ou moins gros, se rencontrent dans les centres, à l'origine et dans la partie moyenne des nerfs; les seconds se trouvent au niveau de la terminaison des nerfs et dans le grand sympathique.

On rencontre encore dans les cordons nerveux de la vie organique des éléments allongés appelés *fibres de Remak*, *fibres grises*, *fibres nerveuses à noyaux*. Ce sont des fibres aplaties, à bords parallèles, pâles, munies sur leur trajet de noyaux elliptiques. Quelques auteurs considèrent ces fibres comme des rubans de tissu conjonctif et non comme des éléments nerveux.

Les *cellules* ou *corpuscules nerveux* sont volumineuses et formées par une masse de protoplasma granuleux, sans membrane d'enveloppe. Dans les ganglions, elles sont recouvertes par une couche de tissu conjonctif fibrillaire, garni de noyaux, qui semble leur fournir une membrane enveloppante très-épaisse. Le noyau, avec un ou deux nucléoles, est souvent entouré par des granulations dont la couleur foncée fait dire que les cellules sont pigmentées.

Les cellules nerveuses sont munies de prolongements ou pôles dont le nombre varie de un à cinq. On nomme unipolaires les cellules à un seul prolongement; bipolaires, celles qui en ont deux; multipolaires, celles qui en ont un plus grand nombre. Ces pôles établissent des relations avec les tubes nerveux et constituent l'origine des nerfs.

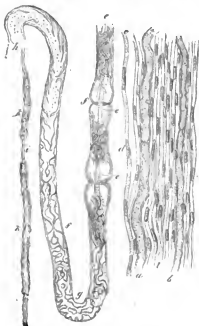

FIG. 259. — Tubes et structure des tubes nerveux (*).

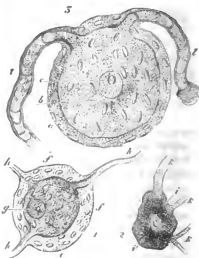

FIG. 260. — Cellules nerveuses (**).

Tels sont les éléments anatomiques qui entrent dans la structure du système nerveux.

Dans la substance blanche de l'axe cérébro-spinal, on ne trouve que des tubes à moelle de toutes dimensions; dans la substance grise, des tubes et un nombre plus ou moins considérable de cellules nerveuses situées sur leur trajet.

A ces deux éléments s'ajoutent une grande quantité de *vaisseaux sanguins*, lesquels sont incomparablement plus abondants dans la substance grise que dans la substance blanche.

Dans les *cordons nerveux* on ne rencontre absolument que des tubes élémentaires, disposés en long faisceaux, lesquels sont rassemblés en fascicules successivement croissants. Une enveloppe cellulo-vasculaire, le *névrilème*, rassemble tous ces fascicules en un seul cordon et fournit une gaine spéciale autour de chacun d'eux. Plus loin, nous reviendrons avec quelques détails sur cette organisation.

(*) a, b, tubes nerveux à double contour dans lesquels le cylindre-axe est invisible; c, d, fibres de Bismarck; e, noyau sur une fibre de Bismarck; e, e, cylindre-axe visible dans l'épaisseur d'un tube nerveux; f, f, points où la moelle nerveuse a été chassée par une compression; g, moelle coagulée; h, moelle homogène remplissant le tube; i, cylindre-axe; k, k, points où le tube nerveux est complet.

(**) 1, cellule nerveuse multipolaire: f, f, enveloppe conjonctive avec noyau; e, cellule avec ses granulations; g, noyau et nucléole; h, h, pôles mis en continuité avec des tubes nerveux. — 2, cellule multipolaire dépourvue d'enveloppe conjonctive: i, i, protoplasma granuleux qui forme la cellule, au centre le noyau et le nucléole; k, k, h, pôles. — 3, cellule bipolaire: a, enveloppe conjonctive avec noyau; b, protoplasma granuleux; c, nucléole; d, d, tubes nerveux à double contour reliés aux pôles de la cellule.

On admet que les nerfs ganglionnaires ou de la vie organique possèdent une plus grande quantité de tubes minces que les autres; aussi ces tubes sont-ils communément désignés sous le nom de *fibres nerveuses organiques*. Ils renferment aussi des fibres de Remak.

Dans les *ganglions*, les cellules se trouvent jointes aux tubes nerveux. On démontre, par la dissection à l'œil nu et par l'observation micrographique, que les corpuscules qui composent la substance des ganglions ou renflements placés à l'origine des troncs, sont tous annexés aux fibres supérieures. Les autres tubes en sont tout à fait dépourvus.

Dans l'*axe cérébro-spinal*, les deux substances sont également associées l'une à l'autre, mais d'une manière variable suivant les régions. C'est ainsi que dans la moelle et le prolongement que cette tige envoie à l'encéphale, la substance grise occupe la profondeur de l'organe, tandis qu'elle se trouve répandue à la superficie des lobes encéphaliques, où elle enveloppe la substance blanche.

PROPRIÉTÉS ET FONCTIONS DU SYSTÈME NERVEUX.

Il y aurait un fort long chapitre à faire sur ce sujet, mais nous ne pourrions l'entreprendre ici sans sortir de notre domaine; aussi nous bornerons-nous à donner sur les propriétés et les fonctions du système nerveux les notions strictement nécessaires pour l'intelligence des faits anatomiques.

Cherchons d'abord les propriétés des nerfs.

Nous supposons le canal rachidien ouvert dans la région lombaire, et la moelle mise à nu sur un animal vivant. Si l'on coupe en travers les racines inférieures d'un des nerfs spinaux, et qu'on comprime entre les mors d'une pince anatomique une ou plusieurs de ces racines par le bout qui tient à la moelle, ou le bout central pour dire plus brièvement, on ne fait naître aucun phénomène de nature à dénoter que cette action a eu une influence quelconque dans l'organisme. Mais si, au lieu d'agir sur le bout central de ces racines coupées, on pince le bout périphérique, c'est-à-dire celui qui est en continuité avec le tronc du nerf, on provoquera une contraction des muscles qui reçoivent des fibres provenant des racines excitées.

Le tissu musculaire se comporte alors comme si l'action de la pince s'était directement exercée sur lui. Le nerf a donc servi d'intermédiaire entre celui-ci et celle-là. Il a *reçu* l'excitation, c'est-à-dire qu'il a été *impressionné* par elle, et il a *conduit* cette excitation aux muscles dans lesquels le nerf se distribue. Cette double réaction produite par les tubes nerveux est leur attribut par excellence, leur propriété essentielle. On peut, avec M. Vulpian, la désigner dans son ensemble sous le nom de *neurilité*. Mais il convient de distinguer les deux modes qu'elle affecte, en appelant *excitabilité du nerf* la propriété qu'il a d'être impressionné par les excitations, et *conductibilité nerveuse* son aptitude à conduire au loin les excitations qui l'impressionnent.

La même expérience peut être répétée sur les racines supérieures. On constate alors que le pincement, sans action sur le bout périphérique, provoque de la douleur quand il est appliqué au bout central. L'animal témoigne aussitôt par ses cris et ses mouvements qu'il a senti l'attouchement des mors de la pince. Or, comme on va le dire dans un moment, l'impression résultant de cet attouchement n'a pu être perçue que par l'encéphale; elle a donc été conduite jusqu'à la moelle par les fibres nerveuses excitées, puis jusqu'au cerveau par les fibres de cet axe médullaire.

En laissant de côté, pour le moment, la part prise par celle-ci dans le phénomène

que nous analysons, on voit que les racines supérieures des nerfs spinaux jouissent des mêmes attributs que les inférieures. La *neurilité* est aussi leur apanage, et cette propriété se traduit de même par ses deux modes : l'*excitabilité* et la *conductibilité*. Seulement ici cette dernière propriété s'exerce dans le sens *centripète*, tandis que dans le premier cas elle agit dans le sens *centrifuge*. Mais il ne faudrait pas croire que ces deux conductibilités soient essentiellement distinctes. Les différences physiologiques par lesquelles elles semblent se distinguer tiennent à la différence de rapports des fibres nerveuses avec les organes dont ils provoquent le fonctionnement. Dans un cas, celui des *nerfs centrifuges*, les organes réactionnels, c'est-à-dire les muscles, sont placés à l'extrémité périphérique des nerfs; dans le cas des nerfs centripètes, les organes réactionnels, c'est-à-dire la moelle et l'encéphale, se trouvent à l'extrémité centrale des fibres nerveuses. Cette théorie sur l'unité de la conductibilité nerveuse a, du reste, été mise directement en évidence par les belles recherches de MM. Philippeaux et Vulpiau, qui ont utilisé l'expérience de MM. Gluge et Thiernes sur la réunion du bout central du lingual (centripète) avec le bout périphérique de l'hypoglosse (centrifuge), pour démontrer que les fibres de celui-là acquièrent alors la conductibilité centrifuge.

Il est facile de démontrer que cette double propriété de conduction appartient à toutes les fibres nerveuses nées de l'axe cérébro-spinal; la *conductibilité centripète* aux fibres supérieures, la *conductibilité centrifuge* aux fibres inférieures. On démontre aussi que la conduction s'opère soit dans un sens, soit dans l'autre, quel que soit le point du trajet de ces fibres qui reçoive l'excitation, c'est-à-dire que les tubes nerveux possèdent dans toute leur longueur l'excitabilité et la conductibilité.

Les fibres à conductibilité centrifuge constituent les *nerfs moteurs*; les fibres à conductibilité centripète forment les *nerfs sensitifs*. Mais la sensibilité n'existe pas seulement dans les filets des racines supérieures; on la constate aussi dans les racines inférieures. Celles-ci doivent leur sensibilité à des filets qui, détachés des racines à conductibilité centripète, retournent aux centres nerveux en passant par les racines motrices; aussi a-t-on appelé *sensibilité récurrente* la sensibilité présentée par ces racines motrices.

Les caractères anatomiques et physiologiques des nerfs persisteront tant que ceux-ci communiqueront avec les centres. S'ils sont coupés dans un point de leur longueur, le bout qui tiendra à l'axe spinal conservera encore ses propriétés, mais la portion située au delà de la section, le bout périphérique comme on l'appelle, se dégénérera et deviendra impropre à conduire les impressions sensitives ou à transmettre les excitations motrices volontaires.

Passons à la moelle.

L'axe médullaire qui a l'apparence et, en grande partie, la structure d'un cordon nerveux, possède-t-il, comme ce dernier, l'*excitabilité* et la *conductibilité*, ces deux propriétés essentielles du système nerveux périphérique?

L'excitabilité manque absolument dans la substance grise. Sur une surface de section de la moelle, les irritations légères ou profondes de cette substance restent constamment sans aucune réaction. Dans la substance blanche, cette excitabilité n'est facile à mettre en évidence qu'à la surface des faisceaux supérieurs où, du reste, elle est exquise. Quant aux réactions toujours bornées que l'on observe lorsque les excitations portent sur la partie profonde des faisceaux, il est difficile de dire si elles résultent de l'excitabilité de la moelle ou de celle des racines nerveuses qui traversent la substance blanche.

La conductibilité nerveuse est certainement l'un des attributs de la moelle. En effet,

la transmission des excitations des nerfs sensitifs à l'encéphale, et les mouvements volontaires qui résultent de l'excitation des nerfs moteurs, démontrent que l'intermédiaire obligé entre les nerfs et l'encéphale, la moelle, jouit de la conductibilité.

Mais la moelle épinière ne posséderait-elle pas quelque autre propriété? Si; elle peut agir comme centre nerveux, et voici une expérience qui le démontre irréfutablement.

Je suppose un animal dont la moelle est coupée à la région lombaire; sur lui, j'excite en la pinçant une des racines supérieures restées intactes sur le tronçon caudal. L'excitation ne peut plus être conduite au cerveau, puisque ce tronçon s'en trouve isolé, et cependant des mouvements surviennent dans les muscles des membres postérieurs. Serait-ce qu'après la section de la moelle la propriété conductrice des fibres nerveuses à origine supérieure s'est intervertie et changée en conductibilité centrifuge? Non, car après la section transversale de ces racines, l'attouchement de leur bout central amène exactement les mêmes effets. Il faut donc que l'excitation ait gagné d'abord la moelle, puis ait été transmise de la moelle aux muscles par l'intermédiaire des fibres à courant centrifuge; et c'est effectivement ce qui a lieu, la section de toutes ces fibres sur le tronçon de la moelle empêchant la manifestation de tout mouvement dans les muscles à la suite de l'attouchement des racines supérieures. Il y a, comme on dit, *réflexion* dans l'épaisseur de la moelle, sur les racines inférieures, de l'excitation résultant de cet attouchement, et la propriété qui permet à l'axe médullaire d'agir de cette manière prend le nom de *pouvoir réflexe*. On remarquera qu'à supposer, pour un moment, les racines nerveuses supérieures et inférieures réunies en arcade dans l'épaisseur de la moelle spinale, cette propriété réflexe ne serait pas autre chose que la conductibilité nerveuse elle-même opérant précisément dans la direction spéciale à chaque espèce de nerfs.

Cette réunion est effectivement ce qui se produit; seulement les racines nerveuses ne sont pas en communication directe; celle-ci s'opère par l'intermédiaire des cellules de la substance grise dans lesquelles l'excitation sensitive se transforme en excitation motrice.

Le pouvoir réflexe de la moelle s'éteint immédiatement après la mort des manœuvres, mais il peut durer plusieurs heures, et même une journée tout entière, sur un animal décapité dont on évite l'asphyxie par l'insufflation pulmonaire. L'étendue des mouvements qu'il détermine est en rapport avec l'intensité de l'excitation qui en est la cause première; simplement localisés, quand ils succèdent à une excitation légère, ces mouvements peuvent se manifester dans tous les muscles de l'économie, quand l'excitation a été très-énergique.

Recherchons maintenant les attributions de l'encéphale.

L'excitabilité n'a pas été constatée dans toutes les parties de l'encéphale; elle existe dans plusieurs points de la moelle allongée, dans la profondeur du cervelet; mais elle ne peut être mise en évidence à la surface de ce dernier organe ni dans les hémisphères cérébraux. L'encéphale jouit de la conductibilité, puisque la substance grise qui le constitue est l'aboutissant et le point de départ de toutes les excitations. En somme, la masse encéphalique doit posséder la neurilité, comme les nerfs; seulement cette propriété générale est plus ou moins modifiée.

Ce qui distingue surtout l'encéphale, c'est son action comme *centre sensitivo-moteur*. C'est dans l'encéphale qu'arrivent les excitations des nerfs sensitifs et où ces excitations sont senties et jugées. C'est dans l'encéphale que naissent les excitations motrices d'où résultent les *mouvements spontanés, volontaires*.

Sur un animal paralysé par la section alloïdo-occipitale de la moelle épinière et dont on prévient la mort en entretenant artificiellement la respiration, l'observation démontre que la sensibilité et la motricité spontanée sont conservées dans la tête dont les nerfs sont en communication directe avec l'encéphale. On pince la lèvre supérieure, et le patient témoigne, par les mouvements de cet organe, qu'il a ressenti de la douleur. On approche le doigt de la surface de l'œil, et les paupières se ferment et papillotent : preuve que l'animal voit les objets, apprécie la distance qui les sépare de lui et cherche à soustraire le globe oculaire à leur contact. Bien plus, cet animal sent encore la faim ; il cherche à la satisfaire en saisissant les aliments qui sont à sa portée, il mâche, il avale.

Après cette démonstration, il n'est plus possible de douter que si l'animal *sente*, c'est par l'encéphale, et que si l'animal *veut*, c'est encore par l'encéphale.

Mais la *sensibilité* et la *volonté* ne constituent pas les seules attributions du tissu de la masse encéphalique ; cette masse est encore le siège d'autres manifestations non moins intéressantes, celles des *instincts* et de l'*intelligence*.

Si l'encéphale doit être considéré comme l'instrument immédiat de tous ces phénomènes, il serait impossible d'en attribuer la cause proprement dite à l'activité de sa matière physique ; au-dessus de cette activité plane une puissance mystérieuse qu'on démontre par l'analyse méthodique des manifestations provoquées par cette activité. Mais nous ne dirons pas même notre premier mot sur la nature de cette puissance ; ce premier mot serait parfaitement inutile sans le dernier, et celui-ci nous mènerait beaucoup trop loin.

En résumé, les nerfs possèdent une seule propriété vitale, la *neurilité*, qui se traduit par l'*excitabilité* et par la *conductibilité centripète* dans les nerfs à racines supérieures, *conductibilité centrifuge* dans les nerfs à racines inférieures.

La moelle épinière est *inexcitable* dans sa substance grise ; elle est *excitable* à la surface de ses faisceaux supérieurs, et difficilement excitable dans le reste de sa substance blanche ; elle sert d'*organe de transmission* entre l'encéphale et les racines nerveuses ; elle est pourvue, en plus, du *pouvoir* ou de la *propriété réflexe*.

L'encéphale a pour apanage une activité spéciale d'où découlent la *sensibilité*, la *volonté* et les manifestations de l'*instinct* et de l'*intelligence*.

Il nous resterait à faire connaître la nature de l'influence qu'exerce, sur les autres appareils, le système nerveux, par les propriétés que nous venons de lui reconnaître. Mais encore ici nous devons nous borner à poser des principes.

Depuis Bichat, on s'accorde à diviser en deux grandes catégories les fonctions dont le jeu entretient la vie propre de l'individu : *celles de la vie animale ou de relation*, et *celles de la vie organique ou végétative*.

Les premières, qui s'exercent avec conscience, comprennent les *fonctions sensorielles* et les *mouvements volontaires* ; ceux-ci provoqués par l'excitation spontanée qui prend naissance dans l'encéphale, et est transmise jusqu'aux muscles par les fibres nerveuses à conductibilité centrifuge ; celles-là ayant pour but l'appréciation par l'encéphale des sensations tactiles, de la chaleur, de la lumière, des odeurs, des saveurs, pour moyens ou pour instruments les fibres nerveuses à conductibilité centripète, qui transportent jusqu'à la masse encéphalique les excitations développées à leur extrémité terminale par ces divers agents physiques.

Quant aux fonctions de la vie végétative, c'est-à-dire celles qui s'exécutent, pour ainsi dire, à l'insu des animaux, ceux de leurs actes qui ne sont point le résultat des forces physico-chimiques se trouvent placés sous l'influence du pouvoir réflexe de la

moelle. Par exemple, l'estomac est vide, ses membranes charnue et muqueuse restent tout à fait passives, c'est-à-dire qu'il n'y a ni contractions dans la première, ni sécrétion de suc gastrique par la seconde; des aliments arrivent à l'intérieur du sac: et aussitôt son activité se développe, la tunique musculieuse exécute des mouvements qui opèrent le mélange des aliments, et les chassent vers l'ouverture pylorique, pendant que la surface libre de la membrane interne laisse exhaler en abondance le suc dissolvant: c'est que l'excitation exercée par la présence des particules alimentaires sur l'extrémité des fibres nerveuses à conductibilité centripète a été transmise par ces fibres à l'axe médullaire, puis réfléchie sur les fibres à conductibilité centrifuge, et ramenée par elles dans les tuniques de l'estomac, dont elle met en jeu les propriétés spéciales.

Il est digne de remarque que les propriétés du système nerveux, qui agissent d'une manière si importante sur les organes de la vie végétative, n'ont aucune action directe sur la nutrition elle-même. L'anéantissement des nerfs d'une région trouble certainement le mouvement nutritif dans les tissus de cette région, à cause de la paralysie des vaisseaux, mais elle ne l'anéantit point. Il est, du reste, une catégorie immensément nombreuse d'êtres organisés, les végétaux, chez lesquels la nutrition est très-active et qui n'ont pas de système nerveux. La propriété qui détermine les phénomènes essentiels du mouvement nutritif est donc indépendante des actions nerveuses: c'est un attribut propre de la matière vivante.

DEUXIÈME SECTION

DE L'AXE CENTRAL DU SYSTÈME NERVEUX

L'axe *cérébro-spinal* ou *encéphalo-rachidien* se décompose, avons-nous dit, en deux sections principales: la *moelle épinière* et l'*encéphale*. Nous étudierons successivement ces deux parties, la première d'abord, pour faciliter notre description, quoique cet organe ne tienne que la seconde place au point de vue de l'importance physiologique; mais nous verrons auparavant les *parties protectrices* de ces deux appareils.

CHAPITRE PREMIER

DES PARTIES ENVELOPPANTES ET PROTECTRICES DE L'AXE CÉRÉBRO-SPINAL.

L'appareil encéphalo-rachidien se trouve logé, comme on le sait, dans un *étui osseux*, le *canal rachidien*, étui prolongé en avant par la *boîte crânienne*; mais il est protégé d'une manière plus immédiate par trois *enveloppes* qui ont reçu les noms de *durée*, *arachnoïde*, et *pie-mère*.

DE L'ÉTUI OSSEUX QUI LOGE L'AXE ENCÉPHALO-RACHIDIEN.

La connaissance des os qui entrent dans la composition de cet étui protecteur ne peut s'acquérir sans qu'on le connaisse également lui-même; aussi pourrions-nous nous dispenser d'en faire ici une étude spéciale. Nous rapporterons cependant les termes succincts dont nous nous sommes déjà servi pour faire connaître le *canal rachidien*, et nous exposerons avec le même esprit de concision la description non encore faite de la *boîte crânienne*.

1° Du canal rachidien.

Ce canal communique en avant avec la cavité crânienne. Très-large au niveau de l'atlas, pour recevoir l'apophyse odontoïde, et permettre les mouvements de rotation de la tête sans que la moelle fût exposée à être blessée, le canal rachidien se rétrécit subitement dans l'axis; il se dilate ensuite à la fin de la région cervicale et au commencement de la région du dos: là, en effet, la moelle présente un plus grand volume, et les mouvements du rachis sont très-étendus. C'est vers la partie moyenne du dos que le canal rachidien présente son plus petit diamètre; il s'agrandit ensuite à partir de ce point jusqu'au niveau de l'articulation lombo-sacrée; après quoi il se rétrécit rapidement pour disparaître tout à fait vers la quatrième ou la cinquième vertèbre coccygienne. La dilatation lombo-sacrée coïncide avec le renflement que la moelle présente à cet endroit et avec le volume énorme des cordons nerveux qui sont accolés à cette dernière.

2° De la cavité crânienne (fig. 20, 21, 155).

C'est une boîte très-irrégulièrement ovoïde, dont les parois sont formées par le frontal, le pariétal, l'occipital, l'ethmoïde et les temporaux.

Elle présente à considérer quatre plans et deux extrémités.

Le *plan supérieur* offre, sur la ligne médiane et vers le tiers postérieur, la protubérance occipitale interne, dont les deux crêtes latérales concourent avec cette éminence à diviser la cavité crânienne en deux compartiments: l'un postérieur, destiné à contenir le cervelet; l'autre antérieur, incomparablement plus grand, logeant les hémisphères cérébraux, partagé, par la crête rudimentaire impaire qui part de l'éminence falciforme pour aller rejoindre l'apophyse crista-galli, en deux sections latérales, une pour chaque hémisphère. On verra plus loin des replis de la dure-mère s'attacher sur cette protubérance occipitale interne et sur les crêtes qui s'en détachent, et rendre ainsi beaucoup plus parfait ce cloisonnement de la cavité crânienne.

Sur les *plans latéraux* se montre également la division en un compartiment cérébelleux et un compartiment cérébral, grâce aux crêtes latérales de l'apophyse falciforme, lesquelles se prolongent obliquement jusqu'auprès du sphénoïde: la première section formée par l'occipital et la face interne du rocher; la seconde, par la portion écailleuse du temporal, le frontal et la grande aile du sphénoïde; toutes deux concaves et parsemées d'impressions digitales, comme elles sont, du reste, également sur le plan supérieur.

Le *plan inférieur*, fort irrégulier, offre d'arrière en avant: 1° sur la ligne médiane, la gouttière basilaire, dans laquelle est reçue la plus grande partie de l'isthme

encéphalique; la fossette pituitaire, rendue plus profonde par un repli circulaire de la dure-mère, logeant la glande de même nom; la fossette optique, où se place le chiasma des nerfs oculaires; 2° sur les côtés, les trous déchirés, bouchés en partie par de la substance cartilagineuse et par la dure-mère; les scissures caverneuses et les scissures maxillaires, en dehors desquelles on remarque l'impression digitale, large et profonde, qui reçoit le lobule mastoïde ou le lobe inférieur du cerveau.

L'extrémité postérieure de la cavité crânienne présente le trou occipital, au moyen duquel cette cavité communique avec le canal rachidien.

L'extrémité antérieure offre, dans le plan médian, l'apophyse crista-galli, c'est-à-dire le bord supérieur de la lame perpendiculaire de l'ethmoïde, sur les côtés, les deux fosses ethmoïdales, dépressions profondes, destinées à contenir les lobes olfactifs, et au fond desquelles se remarque le crible représenté par la lame transverse de l'os sus-indiqué.

DES ENVELOPPES DE L'AXE ENCÉPHALO-RACHIDIEN.

On nomme ainsi les trois membranes qui recouvrent l'axe cérébro-spinal et le séparent des parois de la cavité osseuse dans laquelle il se trouve renfermé. Désignées d'une manière générale par le nom de *méninges*, et distinguées en *méninge externe*, *méninge moyenne* et *méninge interne*, ces membranes sont plus connues sous les noms de *dure-mère*, *arachnoïde* et *pie-mère*, dont nous nous servirons pour les décrire.

La *dure-mère*, ou la *méninge externe*, est une forte membrane fibreuse en rapport avec les parois du crâne et du canal rachidien.

L'*arachnoïde*, ou la *méninge moyenne*, représente une tunique de nature séreuse, décomposée en deux feuillets: l'un externe, appliqué sur la face interne de la dure-mère, l'autre interne, étalé, par l'intermédiaire de la *pie-mère*, sur l'axe cérébro-spinal, dont le sépare encore, dans un grand nombre de points, un liquide spécial, le *fluide céphalo-rachidien*.

Quant à la *pie-mère*, ou la *méninge interne*, c'est l'enveloppe propre de la tige nerveuse centrale: enveloppe cellulo-vasculaire, très-adhérente à la surface extérieure de cette tige, unie au feuillet viscéral de l'arachnoïde par du tissu conjonctif plus ou moins serré, entre les mailles duquel se trouve déposé le fluide sous-arachnoïdien.

Cette disposition des enveloppes encéphalo-rachidiennes permet d'assimiler, jusqu'à un certain point, l'axe cérébro-spinal à un viscère, et la gaine osseuse qui le contient à une cavité splanchique, dont la membrane séreuse, c'est-à-dire l'*arachnoïde*, serait doublée en dehors de son feuillet pariétal par une expansion fibreuse, la *dure-mère*, en dedans de son feuillet viscéral par une tunique cellulo-vasculaire, la *pie-mère* ou la *méninge interne*.

Cette vue d'ensemble des enveloppes des centres nerveux va être suivie d'une description spéciale de chacune d'elles, description dans laquelle nous considérerons successivement leur partie spinale ou rachidienne et leur partie crânienne ou encéphalique, après les avoir envisagées d'une manière générale.

1° De la dure-mère.

Cette membrane, la plus externe et la plus forte des enveloppes encéphalo-rachidiennes, tapisse les parois de l'étui cérébro-spinal, dont elle répète exactement la forme;

c'est donc un deuxième étui protecteur, dilaté à son extrémité antérieure en une cavité ovoïde qui loge l'encéphale, terminé postérieurement par une pointe prolongée sur les vertèbres coccygiennes.

Elle offre deux faces : l'une externe, en rapport avec les parois de l'étui osseux ; l'autre interne, adhérent de la manière la plus intime au feuillet externe de l'arachnoïde.

Dans plusieurs points de son étendue, elle est traversée par les nerfs qui s'échappent de l'axe encéphalo-rachidien et par les vaisseaux destinés à cette portion de l'appareil de l'innervation.

STRUCTURE. — La dure-mère possède la texture de toutes les membranes fibreuses blanches. Elle est constituée par des faisceaux de tissu conjonctif, à peu près parallèles et longitudinaux, entremêlés avec quelques fibres élastiques fines. Bougelat pensait qu'ils forment deux lames distinctes : l'une interne, l'autre externe ; mais nulle part il n'est possible de mettre ces deux lames en évidence.

La dure-mère reçoit des *vaisseaux sanguins*. Les artères proviennent, pour la portion spinale, de la vertébrale, des intercostales, des lombaires et des sacrées latérales ; pour la portion crânienne, des rameaux artériels méningés, tels que le rameau ethmoïdal de la nasale, les artères sphéno-épineuse, tympanique, mastoïdienne, cérébro-spinale. On a vu des *nerfs* se rendre dans la portion crânienne de cette membrane, nerfs divisés en antérieurs, moyens et postérieurs ; les premiers sont fournis par le filet ethmoïdal du nerf nasal ; les seconds, par le ganglion de Gasser ; les troisièmes, par la branche ophthalmique de Willis. On n'a pas encore démontré nettement l'existence des *vaisseaux lymphatiques*.

Dure-mère rachidienne ou spinale. — La dure-mère rachidienne représente une gaine fort allongée, continuée au niveau du trou occipital avec la dure-mère encéphalique, terminée en arrière par une pointe effilée logée dans l'étroite gouttière qui représente, sur les vertèbres coccygiennes moyennes, les traces du canal rachidien. Comme elle possède exactement la forme de ce dernier, elle offre son plus grand diamètre au niveau de l'atlas et des renflements brachial et lombo-sacré de la moelle épinière. Sa capacité l'emporte de beaucoup sur le volume de cette dernière ; aussi cette gaine peut-elle se prêter à l'accumulation, dans quelques-unes de ses parties, du fluide céphalo-rachidien, accumulation qui est impossible dans la plus grande étendue de la région crânienne.

La *face externe* de la dure-mère spinale n'adhère que faiblement, surtout par en haut, au parois du canal rachidien. Elle s'en trouve même séparée, au niveau des espaces intervertébraux, par une certaine quantité de tissu adipeux qui ne manque jamais, même chez les animaux les plus maigres. Cette face recouvre par en bas le ligament vertébral commun supérieur, et les veines que nous avons décrites sous le nom de sinus rachidiens.

La *face interne* donne attache entre chaque paire nerveuse aux festons du ligament dentelé, dépendance de la pie-mère. Elle est rendue lisse et polie par le feuillet externe de l'arachnoïde, lequel s'unit à la dure-mère d'une manière si étroite qu'il est inutile d'essayer la dissociation des deux membranes. A ce niveau le feuillet externe de l'arachnoïde est réduit à une simple lamelle épithéliale formée par une rangée de cellules à noyau aplatis.

L'épaisseur de cette méninge est traversée d'outre en outre, sur les deux côtés, par une double série d'orifices destinés au passage des racines des nerfs spinaux, autour desquels la dure-mère envoie de petites gaines spéciales, accompagnant ces nerfs, dit-on, jusqu'aux trous de conjugaison.

Dure-mère crânienne ou encéphalique. — Cette membrane forme un sac exactement moulé, par sa face externe sur les parois du crâne, par sa face interne sur la surface superficielle de l'encéphale. Celui-ci remplit donc parfaitement la boîte crânienne; et c'est ce qui explique pourquoi l'accumulation du fluide céphalo-rachidien est impossible dans cette région.

Surface externe. — Elle adhère fortement, par des tractus cellulo-vasculaires, aux parois du crâne, dont elle suit toutes les undulations. Mais cette adhérence n'est pas également prononcée dans tous les points; c'est sur les côtés de la voûte du compartiment cérébral qu'elle est le moins intime; elle se montre très-forte au contraire sur cette même voûte, dans le plan médian, sur l'apophyse crista-galli, autour de la protubérance occipitale interne, sur les crêtes de cette éminence, et vers les faces latérales du compartiment cérébelleux au niveau des rochers, où la membrane est, du reste, fort mince.

Cette face externe donne naissance à autant de prolongements engainants qu'il s'échappe de nerfs par la base du crâne; les principaux existent autour des filets ethmoïdaux, des nerfs optiques, et des deux grosses branches fournies par le ganglion de Gasser.

Surface interne. — La surface interne de la dure-mère crânienne est recouverte par le feuillet pariétal de l'arachnoïde, qui lui adhère aussi énergiquement que dans la région rachidienne. Elle envoie dans la cavité du crâne trois prolongements distingués par les noms de *fauix du cerveau*, *tente du cervelet* et *repli pituitaire*, prolongements chargés de compléter le cloisonnement de la cavité crânienne, d'isoler les divers renflements extérieurs de la masse encéphalique, et de les protéger contre les compressions qu'ils pourraient exercer les uns sur les autres.

a. La *fauix du cerveau* est une lame verticale comprise entre les deux hémisphères cérébraux, devant son nom à la forme qu'elle présente.

Son bord antéro-supérieur, adhérent, fortement convexe, répond à l'apophyse crista-galli, ainsi qu'à la crête médiane de la face interne du frontal et du pariétal. Ce bord est très-épais et creusé intérieurement d'un canal veineux, prismatique et triangulaire, qui constitue le sinus médian.

Vers son bord inférieur, bord libre et concave, répondant au corps calleux, la lame falciforme est extrêmement mince et criblée comme une dentelle.

L'extrémité postérieure, ou la base de la fauix, s'appuie sur la protubérance occipitale interne.

L'extrémité antérieure s'avance en se recourbant jusque auprès de la fossette optique.

Chez les animaux avancés en âge, on trouve parfois sur les faces de la fauix du cerveau, surtout au voisinage de son extrémité postérieure, de petits grains jaunâtres que l'on a appelés *glandes de Pacchioni*. Ce sont de petits noyaux de tissu conjonctif qui ont leur point de départ dans le tissu sous-arachnoïdien; aussi le nom de *granulations méningiennes* leur convient-il mieux que celui de glandes.

b. La *tente du cervelet* se compose de deux lames latérales formant une cloison transverse entre le cervelet et l'extrémité postérieure des lobes cérébraux.

Chaque lame, parcourue intérieurement par un des sinus transverses, offre : un bord adhérent, convexe, attaché sur la crête temporo-pariétale; un bord libre, concave, tourné en dedans et un peu en avant, remarquable par son épaisseur et sa solidité, circonscrivant avec celui de la seconde lame une ouverture ovale qui livre passage à l'isthme encéphalique; une extrémité supérieure attachée sur la protubérance

occipitale interne; une extrémité inférieure venant mourir au-dessus du ganglion de Gasser, près du repli qui entoure la glande pituitaire. Des deux faces de ces lames, l'antérieure répond aux lobes cérébraux, la postérieure au cervelet.

c. Le *repli pituitaire ou sus-sphénoïdal* représente un épais bourrelet, peu saillant, crené intérieurement par le sinus caveux; bourrelet presque circulaire, qui circonscrit la selle turcique en enveloppant la glande pituitaire en arrière et sur les côtés.

2° De l'arachnoïde.

L'*arachnoïde* présente la disposition commune à toutes les séreuses splanchniques, c'est-à-dire qu'elle se décompose en deux feuillets, l'un *pariétal*, l'autre *viscéral*, constituant dans leur ensemble un sac parfaitement clos, en dehors duquel se trouve contenu l'axe cérébro-spinal. La cavité de ce sac est traversée par les racines des nerfs, les vaisseaux de l'encéphale et de la moelle, des filaments et des lamelles cellulaires qui de la pie-mère se rendent à la dure-mère; nerfs, vaisseaux, lamelles et filaments autour desquels les feuillets arachnoïdiens se replient en gânes en se continuant l'un avec l'autre.

Chacun de ces feuillets offre une face adhérente et une face libre. — La face *adhérente* du feuillet pariétal est soudée, comme on le sait déjà, avec la dure-mère. Celle du feuillet viscéral reconvre l'axe nerveux en s'étalant sur la pie-mère, sans pénétrer avec elle dans les anfractuosités de la masse centrale: c'est sous cette face du feuillet viscéral que se trouve confiné le liquide céphalo-rachidien, dans des espaces dont nous étudierons plus loin la disposition. — Par leur *face libre*, face lisse et luisante comme celle de toutes les séreuses, les lames arachnoïdiennes se mettent en contact l'une avec l'autre.

Structure. — La structure de cette membrane rappelle celle des autres membranes de même nature. Les réseaux de fibres élastiques sont plus abondants dans la portion crânienne. Partout le feuillet pariétal n'est constitué que par une simple couche épithéliale. L'arachnoïde n'a point de vaisseaux propres; il en est de même des nerfs qui ne font que la traverser en accompagnant les vaisseaux.

Arachnoïde rachidienne ou spinale. — Le *feuillet pariétal* ne présente point d'intérêt particulier.

Mais il n'en est plus de même de la *lame viscérale*. Celle-ci se trouve, sur toute l'étendue de la moelle, éloignée de cet organe par un espace assez considérable dans lequel est accumulé le fluide céphalo-rachidien, espace surtout développé en arrière autour de l'extrémité terminale de la moelle et autour des nerfs de la queue de cheval. La face adhérente de ce feuillet arachnoïdien ne tient à la surface extérieure de la moelle spinale que par de minces tracts cellulaires, dépendances de la pie-mère.

Arachnoïde crânienne ou encéphallique. — Rien de spécial à dire sur la *lame pariétale*.

Si l'on suit le *feuillet viscéral*, du tron occipital, où il se continue avec l'arachnoïde rachidienne, à l'extrémité antérieure des lobes cérébraux, on le voit se prolonger par en bas sur la face inférieure de l'isthme jusqu'à la tige pituitaire, à laquelle il fournit une gaine (la glande pituitaire elle-même n'est point tapissée par l'arachnoïde, si ce n'est sur sa face supérieure ou profonde, dont une partie se trouve couverte par le feuillet pariétal), puis de l'isthme se porter en avant et par côté sur le cervelet et les lobes cérébraux. Par en haut, ce feuillet interne s'étend sur la surface du cervelet, se

replie ensuite, du fond du sillon intermédiaire à cet organe et aux hémisphères cérébraux, sur l'extrémité postérieure de ces derniers, qu'il enveloppe isolément en descendant dans la scissure interlobaire, auprès du corps calleux. Arrivé à l'extrémité antérieure du cerveau, il gagne les lobes olfactifs, se prolonge principalement sur la face supéro-postérieure de ces organes, et se replie autour du ganglion de substance grise qu'ils portent à leur face inférieure pour se continuer avec le feuillet pariétal.

Dans le trajet qu'elle accomplit ainsi pour recouvrir la surface extérieure de l'encéphale, l'arachnoïde crânienne n'adhère pas par tous ses points à la substance nerveuse; elle n'a de rapports un peu intimes avec cette substance, par l'intermédiaire de la pie-mère, qu'au niveau des parties saillantes, comme le sommet des circonvolutions cérébrales; mais elle ne se déprime point pour pénétrer dans les sillons qui existent entre ces parties; elle passe de l'une à l'autre en franchissant l'intervalle qui les sépare, et forme ainsi une grande quantité d'espaces sous-arachnoïdiens analogues à celui qui se développe sur toute l'étendue de la moelle épinière.

Ces espaces, remplis par le fluide céphalo-rachidien, offrent des formes et des dimensions très-variées. On en a décrit chez l'homme trois principaux, qui se retrouvent également dans les animaux, et auxquels Magendie a donné le nom générique de *confluents du liquide céphalo-rachidien*. De ces trois confluents, l'un, *antérieur*, se trouve situé en avant du chiasma des nerfs optiques, entre les deux lobes cérébraux; un autre, *inférieur*, le plus vaste de tous, est compris entre la tige pituitaire et la protubérance annulaire à la surface des pédoncules du cerveau; le troisième, ou *confluent postérieur*, existe au niveau du calamus scriptorius, derrière le cervelet.

Aucun de ces espaces n'est en communication avec les cavités intérieures de l'encéphale, et par conséquent le fluide céphalo-rachidien ne peut pénétrer dans ces cavités. Magendie avait décrit cependant une communication entre le confluent postérieur et le ventricule du cervelet; mais l'ouverture qu'il a signalée vers le calamus scriptorius n'a pas été retrouvée chez le cheval par Renault; et nous croyons pouvoir affirmer avec M. Lavocat qu'elle n'existe pas davantage dans les autres animaux.

Du fluide céphalo-rachidien. — Le fluide renfermé dans les espaces sous-arachnoïdiens est incolore et très-légèrement citrin, parfaitement limpide et transparent. Les uns admettent qu'il est sécrété par le feuillet viscéral de l'arachnoïde, les autres par la pie-mère. Selon la remarque de M. Cruveilhier, les centres nerveux sont plongés dans son intérieur comme le fœtus dans les eaux de l'amnios; et cette remarque, applicable à la moelle surtout, donne la clef du rôle attribué au fluide sous-arachnoïdien, qui tient cet organe éloigné des parois du canal rachidien, lui fait perdre la plus grande partie de son poids (M. Foltz), et amortit ainsi les secousses de toute nature auxquelles il se trouve exposé.

3° De la pie-mère.

La *pie-mère*, enveloppe propre de l'axe cérébro-spinal, est une mince membrane dont la trame, essentiellement connective, soutient sur sa face externe un lacis très-abondant de vaisseaux sanguins et de nerfs.

Immédiatement appliquée sur la surface de l'encéphale et de la moelle, elle adhère fortement à cette surface et en suit toutes les ondulations; elle pénètre donc entre les circonvolutions cérébrales ou cérébelleuses, en formant dans chaque sillon intermédiaire deux lames adossées l'une contre l'autre.

La *face externe* de la pie-mère, baignée dans une partie de son étendue par le fluide céphalo-rachidien, adhère au feuillet viscéral de l'arachnoïde au moyen d'un tissu cellulaire filamenteux plus ou moins dense, plus ou moins serré. C'est d'elle que naissent les manchons cellulaires qui constituent le névrilème des cordons nerveux. Elle envoie sur la face interne de la dure-mère une multitude de prolongements filamenteux et lamelleux, qui traversent ainsi la cavité de l'arachnoïde à la manière des nerfs et des vaisseaux, en s'enveloppant comme eux d'une gaine fournie par la membrane arachnoïdienne; toujours fort courts, ces prolongements simulent des adhérences établies entre les deux feuillets de cette dernière membrane.

La *face interne* est unie à la substance nerveuse par une grande quantité de radicules artérielles et veineuses ou de filaments cellulaires, qui abandonnent la pie-mère pour se plonger dans cette substance.

Les *vaisseaux* de la pie-mère forment un réseau très-serré duquel se détachent des branches qui gagnent la moelle et l'encéphale. Ils sont accompagnés par des *filets nerveux* et entourés par des *canaux périvasculaires*, considérés aujourd'hui comme des *lymphatiques*. En effet, à l'intérieur de ces canaux circulent, dans un liquide incolore, des globules fort analogues à ceux de la lymphe.

Pie-mère rachidienne ou spinale. — Moins vasculaire que la pie-mère crânienne avec laquelle elle se continue vers le bulbe rachidien, cette membrane est remarquable par la disposition des prolongements qui s'échappent de ses deux faces.

Les *prolongements internes* forment, au niveau des sillons de la moelle, des lames longitudinales qui s'enfoncent dans ces sillons.

Les *prolongements externes* sont destinés, comme nous venons de le dire, à rattacher la pie-mère à la méninge externe. — Les uns, extrêmement multipliés, offrent la forme filamenteuse, et sont dispersés sur les faces supérieure et inférieure de la moelle. — Les autres constituent, sur les côtés de cet organe, des rubans festonnés, qui prennent le nom de *ligaments dentelés*. Ces ligaments règnent sur toute la longueur de l'axe médullaire, entre les racines nerveuses supérieures et inférieures; leur bord interne se confond dans toute son étendue avec la pie-mère; leur bord externe, découpé en festons, s'attache sur la dure-mère par le sommet des angles qui séparent ces festons.

Signalons, pour compléter cette description de la pie-mère spinale, un *prolongement postérieur ou coccygien* (*filum terminale*), très-étroit cordon formé par cette membrane à l'extrémité postérieure de la moelle, situé au milieu des nerfs de la queue de cheval, et attaché dans le fond du cul-de-sac conique de l'extrémité postérieure de la dure-mère.

Pie-mère crânienne ou encéphalique. — C'est l'élément vasculaire qui prédomine dans cette partie de la méninge interne.

Cette membrane n'envoie guère de prolongements à la dure-mère que sur le bulbe rachidien; mais elle en projette, à l'intérieur de la masse cérébrale, ou sur le côté du cervelet, qui sont remarquables par leur développement: nous voulons parler de la *toile choroïdienne*, et des *plexus choroïdes cérébraux et cérébelleux*, dont la description se rattache à celle de l'encéphale.

CARACTÈRES DIFFÉRENTIELS DES PARTIES ENVELOPPANTES ET PROTECTRICES DE L'AXE CÉRÉBRO-SPINAL DANS LES ANIMAUX AUTRES QUE LES SOLIPÈDES.

L'épui osseux qui protège la moelle épinière et l'encéphale ne présente pas de caractères différentiels importants à signaler dans tous les animaux domestiques. Ce

sujet a été suffisamment étudié dans l'ostéologie de la tête et de la colonne vertébrale.

Quant aux méninges, leur nombre et leur disposition générale sont les mêmes dans toutes les espèces.

COMPARAISON DES PARTIES ENVELOPPANTES ET PROTÉCTRICES DE L'AXE CÉRÉBRO-SPINAL
DE L'HOMME AVEC CELLES DES ANIMAUX.

Nous n'avons rien à dire de saillant sur la cavité crânienne et le canal rachidien, sur l'arachnoïde et la pie-mère. La dure-mère présente les replis que nous avons décrits dans les solipèdes, et, de plus, une *faulx du cervelet*, qui s'étend depuis la tente du même nom jusqu'au voisinage du trou occipital. Les granulations méningiennes ou glandes de Pacchioni sont à peu près constantes sur l'homme âgé; leur volume est quelquefois si considérable que, par compression, elles amincissent et perforent le crâne dans les points qui leur correspondent.

CHAPITRE II

DE LA MOELLE ÉPINIÈRE.

Préparation. — Isoler le crâne et la colonne vertébrale de toutes les autres parties du corps; puis ouvrir le canal rachidien, avec la cavité encéphalique, par leur surface supérieure, comme dans la figure 264, en faisant sauter, à l'aide du rogne-pied et du marteau, la voûte crânienne et la portion annulaire de toutes les vertèbres. On pourra étudier d'abord l'organe ainsi mis à nu, couché dans son tube osseux et enroulé dans ses membranes, puis extraire en entier l'axe cérébro-spinal compris dans la dure-mère, et inciser cette dernière sur le trajet de la moelle pour mettre celle-ci entièrement à découvert.

CONFORMATION EXTÉRIEURE DE LA MOELLE ÉPINIÈRE.

Idée générale. — La moelle épinière est cette portion des centres nerveux qui occupe le canal rachidien; c'est un gros cordon blanc irrégulièrement cylindrique, commençant au niveau du trou occipital, où il fait suite au bulbe rachidien, se terminant en pointe vers le tiers supérieur du canal sacré ou un peu plus en arrière, donnant naissance sur son trajet, et de chaque côté, aux racines supérieures et inférieures des nerfs du tronc.

Poids. — Sur des animaux de taille moyenne, le poids de la moelle est représenté par les chiffres approximatifs qui suivent : 300 grammes pour le cheval, 150 pour l'âne, 220 pour la vache, 50 pour le mouton et la chèvre, 70 pour le porc, 35 pour le chien, 8 pour le chat, 5 pour le lapin.

Forme et volume. — Le cordon médullaire est légèrement déprimé de dessus en dessous dans toute son étendue; aussi, sur quelque point qu'on examine sa coupe transversale, on verra toujours son diamètre latéral plus grand que le vertical, et cette coupe apparaîtra régulièrement elliptique.

Son volume est loin, du reste, d'être uniforme. En suivant l'organe d'avant en arrière, on remarque d'abord qu'il présente les mêmes dimensions jusqu'à la cinquième vertèbre cervicale, et qu'entre ce point et la deuxième vertèbre du dos il forme un renflement oblong désigné sous le nom de *renflement* ou *bulbe brachial*. Au delà, la moelle reprend son volume primitif en diminuant peu à peu, et devient même un peu moins grosse que dans la région cervicale. Puis, vers le milieu des lombes, elle

augmente de nouveau pour constituer le *renflement* ou *bulbe crural*, qui s'étend jusqu'à l'entrée du canal sacré. Enfin, à la suite de cette dilatation, vient un prolongement conique dont la pointe représente l'extrémité terminale de la moelle.

Si l'on compare le diamètre de cet axe médullaire à celui du canal rachidien, on reconnaît, comme on l'a déjà dit, que la capacité du contenant est généralement en rapport avec le volume du contenu, et que celui-là présente les plus grandes dimensions au niveau des renflements cervical et lombaire. On peut même remarquer que la dilatation offerte à ces deux points par le canal spinal est relativement plus considérable que ne le comporte l'excès de volume de la moelle. C'est que la mobilité du rachis, justement très-grande dans ces deux régions, commande cette différence pour assurer l'axe spinal contre toute espèce de contusions pendant les mouvements exécutés par la colonne vertébrale. Cette combinaison protectrice se retrouve même ailleurs, par exemple au niveau de l'atlas, où la mobilité est, comme on le sait, considérable, et dans toute l'étendue de la région cervicale, qui l'emporte, sous ce rapport, de beaucoup sur la région dorsale.

Surface extérieure de la moelle. — Cette surface recouverte par la pie-mère, présente une disposition extrêmement simple. On y remarque sur son plan supérieur et son plan inférieur, de chaque côté, la double série des racines sensitives et des racines motrices des nerfs rachidiens, racines implantées sur une même ligne longitudinale, à droite et à gauche du plan médian, et rassemblées en faisceaux en regard des trous de conjugaison du rachis.

Sur la ligne médiane règnent, dans toute la longueur de l'organe, deux sillons profonds et très-étroits, l'un *supérieur*, l'autre *inférieur*, dans lesquels s'enfonce la pie-mère. Quatre autres sillons ont été décrits au niveau du point d'émergence des racines nerveuses, sous les noms de *sillons collatéraux, supérieur et inférieur*; mais les deux *supérieurs* existent seuls, et même ils sont le plus souvent à peine sensibles.

CONFORMATION INTÉRIEURE ET STRUCTURE DE LA MOELLE ÉPINIÈRE.

Conformation intérieure. — En coupant une moelle en travers, dans n'importe quelle partie de son étendue, on peut se convaincre que cet organe présente une cavité intérieure. Le *canal central*, elliptique, est tapissé par un épithélium cylindrique vibratile qui repose sur une mince membrane connective appelée *épendyme* par Virchow. Cette coupe montre encore les deux sillons médians dont nous venons de parler dans la description de la surface externe de l'organe; de ces deux sillons, l'inférieur est plus large et plus profond que le supérieur dont on ne voit en quelque sorte que la place.

Ces sillons s'avancent l'un au-devant de l'autre, mais ne se rejoignent pas de manière à diviser complètement la moelle en deux moitiés latérales; ils restent séparés par deux minces rubans horizontaux et superposés de matière nerveuse, régnant dans toute la longueur de l'axe médullaire: l'un, inférieur, formé de substance blanche, répondant au fond du sillon inférieur; l'autre, supérieur, constitué par de la substance grise, sur laquelle arrive le sillon supérieur. On donne à ces rubans les noms de *commissure blanche* et de *commissure grise* de la moelle épinière (fig. 263).

Mais, malgré la présence de ces deux commissures jetées entre les deux moitiés latérales de l'axe spinal, celles-ci n'en constituent pas moins deux systèmes symétriques, dont nous allons étudier le mode de constitution.

Chaque cordon médullaire représente un demi-cylindre de substance blanche, au centre duquel existe un amas de substance grise,



FIG. 261. — Vue générale de la moelle épinière (*).

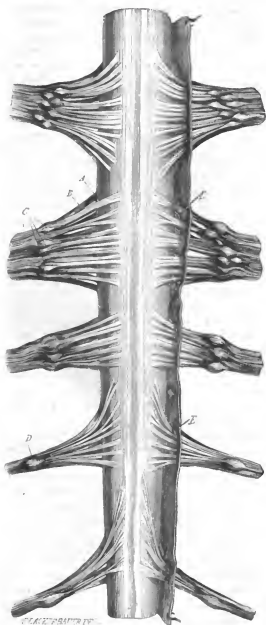

FIG. 262. — Segment de la moelle épinière pris au niveau du renflement cervical (face supérieure avec les racines des nerfs rachidiens).

(*) A, renflement cervical ; B, renflement lombaire ; C, nerf de la queue de cheval.

Celle-ci varie un peu en quantité dans les différentes régions de la moelle ; mais elle affecte une disposition qui est partout la même. Ainsi, elle s'unit en dedans avec la commissure grise. En haut, elle envoie un mince prolongement qui traverse toute

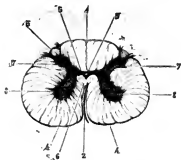

FIG. 263. — Coupe de la moelle épinière du cheval grossie deux fois (région lombaire) (*).

l'épaisseur du cordon médullaire (corne grise supérieure) pour arriver au fond du sillon collatéral supérieur. Par en bas, elle donne naissance à un prolongement analogue, mais plus épais, plus irrégulier (corne grise inférieure), qui se dirige bien en avant des racines nerveuses inférieures, mais sans atteindre la surface de la moelle. Par conséquent, la substance grise de la moelle forme dans son ensemble une sorte d'H majuscule dont la branche horizontale est percée en son milieu par le canal central.

Quant à la substance blanche, il résulte, de cette disposition de la matière grise, qu'elle se divise, dans

chaque moitié latérale de l'axe spinal, en trois *cordons* ou *faisceaux secondaires* : un *supérieur*, parfaitement isolé, compris entre le sillon médian supérieur et l'insertion des racines sensibles ; un autre *inférieur*, uni à celui du côté opposé par la commissure blanche, limité en dedans par le sillon médian inférieur, en dehors par la ligne d'insertion des racines nerveuses motrices ; un troisième, *latéral* ou *intermédiaire*, plus épais que les autres, confondu superficiellement avec l'inférieur, et formé par toute la portion de la moelle qui se trouve située entre les lignes d'insertion des racines supérieures et inférieures. De ces trois faisceaux de l'axe médullaire, le premier est sensible ; les deux autres, qui n'en forment qu'un à proprement parler, sont moteurs.

STRUCTURE. — Indépendamment de l'épithélium dont nous avons parlé plus haut à propos de l'épendyme, il entre dans la structure de la moelle : du tissu conjonctif, des tubes nerveux, des cellules nerveuses et des vaisseaux.

Le tissu conjonctif de la moelle épinière, très-délicat, riche en noyaux, appartient à la variété que les histologistes appellent réticulaire ou adénoïde. Il semble partir de la pie-mère et former des lamelles qui s'enfoncent dans la substance nerveuse pour se rencontrer, s'anastomoser, et enfin se confondre avec l'épendyme autour du canal central. Ce tissu, nommé encore *névroglie*, a été comparé à une sorte d'éponge dans les espaces de laquelle seraient déposés les autres éléments de la moelle. Cette névroglie existe dans la substance blanche et dans la substance grise, mais elle est plus abondante dans les cornes grises supérieures que dans les cornes inférieures. Elle entoure l'extrémité supérieure de celles-ci en devenant plus molle et plus transparente, et prend à ce niveau le nom de *substance gélatineuse de Rolando*. Elle constitue en grande partie la commissure grise, aussi cette lamelle se colore-t-elle fortement par le carminate d'ammoniaque.

(*) 1, sillon médian supérieur ; 2, sillon médian inférieur ; 3, 3, sillons collatéraux supérieurs ; 4, 4, sillons collatéraux inférieurs ; 5, commissure grise ; 6, commissure blanche ; 7, 7, cornes grises supérieures ; 8, 8, cornes grises inférieures ; 9, canal central.

Les tubes et les cellules forment avec la névroglie toute la substance grise. Les cellules ont au moins cinq prolongements et les tubes sont réduits, soit au cylindre-axe, soit au cylindre-axe et à une couche très-mince de substance médullaire.

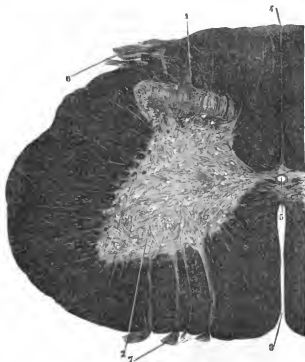

FIG. 264. — Coupe horizontale de la moelle épinière de l'homme (réduction de la grande planche de Stilling) (*).

Les cellules ne sont pas uniformément disséminées au sein de la substance grise; elles sont rassemblées en petites masses qui constituent trois colonnes longitudinales : deux dans la corne grise inférieure et une dans la corne supérieure. Ces colonnes répondent à ce que Stilling a nommé *noyaux des nerfs*. On trouve une quatrième masse de cellules, la *colonne vésiculeuse supérieure de Clarke* ou le *noyau dorsal de Stilling*, dans le point où la commissure grise s'unit avec les cornes. Les tubes nerveux affectent les directions longitudinale, transversale, oblique et verticale. Ils font communiquer les cellules d'une moitié latérale de la moelle : 1° avec les tubes de la substance blanche ; 2° entre elles ; 3° avec les cellules de la moitié opposée en passant dans les commissures ; 4° avec les tubes de la substance blanche de la moitié opposée en suivant le même trajet.

De la névroglie et des tubes nerveux constituent la substance blanche qui se décompose, comme nous le savons, en trois cordons. Tous les tubes de la substance blanche ne

(*) 1, corne postérieure ou supérieure avec leurs cellules ; 2, corne antérieure ou inférieure et leurs deux groupes cellulaires antérieur et latéral ; 3, sillon antérieur ou inférieur ; 4, sillon postérieur ou supérieur ; 5, canal central de la moelle entouré par la commissure ; 6, racine postérieures ou supérieures ; 7, racines antérieures ou inférieures.

remontent pas jusqu'au cerveau, ainsi qu'on l'a cru pendant longtemps. On a été obligé d'abandonner l'idée que les tubes des nerfs rachidiens forment la moelle et s'étendent jusqu'à l'encéphale, depuis que Volkmann a mesuré comparativement la coupe de tous ces nerfs et celle de l'axe nerveux spinal.

Dans la substance blanche, les tubes sont longitudinaux ou obliques et transversaux ; ces derniers partent des cellules de la substance grise, représentent les racines des nerfs et viennent sortir, soit par le sillon collatéral supérieur, soit par le sillon collatéral inférieur.

Les tubes des cordons antérieurs se rendent aux cellules de la substance grise en gagnant l'encéphale en restant dans la moitié correspondante de la moelle, c'est-à-dire que les fibres de la moitié droite de la moelle atteignent le cerveau sans passer dans la moitié gauche. Ceux des cordons latéraux éprouvent une décussation ; chaque cordon s'envoie réciproquement des tubes qui s'entrecroisent dans les commissures blanches. Enfin, dans les cordons postérieurs, on trouve des fibres qui remontent directement à l'encéphale, ce sont les fibres sensoriales ; on en trouve aussi de transversales qui s'arrêtent dans les cellules des cornes grises supérieures et d'autres qui se rendent dans les cellules des cornes inférieures ou motrices.

Telle est, résumée en quelques mots, la disposition des éléments nerveux dans la moelle. C'est un sujet très-long, très-compiqué, qui ne peut être détaillé dans un ouvrage d'anatomie descriptive.

Vaisseaux. — La moelle reçoit ses vaisseaux artériels des ramifications de la pie-mère. La substance grise est plus riche en vaisseaux que la substance blanche. Celle-ci présente un grand nombre de petites artérioles qui la pénètrent dans tous les points après s'être échappées de la pie-mère. La première est traversée par les divisions d'une artère qui s'échappe de la spinale médiane et monte vers le fond du sillon inférieur. Les veines suivent les artères ; elles constituent deux vaisseaux assez volumineux qui longent la commissure grise, à droite et à gauche du canal central.

CARACTÈRES DIFFÉRENTIELS DE LA MOELLE ÉPINIÈRE DANS LES MAMMIFÈRES DOMESTIQUES AUTRES QUE LES SOLIPEDES.

Dans toutes les espèces, la substance blanche et la substance grise affectent la distribution que nous avons décrite. On ne remarque que quelques différences légères dans le volume réciproque de chacune d'elles. Chez tous les animaux domestiques, la moelle épinière s'arrête, comme dans le cheval, au niveau de la région sacrée. La longueur n'est nullement en rapport avec celle de la région coccygienne, ainsi que certains anatomistes avaient voulu l'établir en principe ; car, dans le lapin, par exemple, dont la queue est très-courte, la moelle épinière se prolonge dans les vertèbres coccygiennes.

COMPARAISON DE LA MOELLE DE L'HOMME AVEC CELLE DES ANIMAUX.

La moelle de l'homme adulte s'arrête au niveau de la première vertèbre lombaire ; elle s'étend jusqu'au coccyx dans le fœtus. Elle est plus arrondie que celle du cheval. La substance grise est, relativement à la blanche, plus abondante que dans le cordon médullaire des animaux domestiques. On remarque encore que les cornes grises postérieures sont plus larges et moins allongées que les cornes supérieures du cheval ; enfin, les racines des nerfs sont aussi plus volumineuses.

CHAPITRE III

DE L'ENCÉPHALE.

ARTICLE PREMIER. — DE L'ENCÉPHALE DANS SON ENSEMBLE.

L'*encéphale* est cette portion de l'appareil nerveux central qui se trouve logée dans a boîte crânienne. Il succède, sous ligne de démarcation, à la moelle épinière, dont il peut être considéré, au figuré, comme une sorte d'efflorescence.

Forme générale et constitution. — Il représente une masse ovoïde allongée d'avant en arrière et très-légèrement déprimée de dessus en dessous.

Quand on le considère par sa face supérieure (fig. 265), on découvre d'abord, en arrière, un pédicule blanc, prolongement de la moelle épinière, et un lobe impair de couleur grise, désigné sous le nom de *cervelet*. En avant de celui-ci, se remarquent deux autres lobes séparés du premier par une profonde scissure transversale dans laquelle s'enfonce la tente du cervelet; isolés l'un de l'autre sur la ligne médiane par une autre scissure non moins profonde, ces deux lobes constituent le *cerveau*, et sont appelés communément les *hémisphères cérébraux*.

En retournant l'encéphale pour en examiner la face inférieure, on voit que le pédoncle postérieur de l'organe, suite de la moelle spinale, se prolonge en dessous du cervelet, qui est soudé sur les parties latérales de sa face supérieure, et se plonge ensuite dans les hémisphères cérébraux, en pénétrant par leur face inférieure, derrière deux gros cordons blancs, les nerfs optiques, lesquels marquent la limite antérieure de ce prolongement (fig. 266) : on lui a donné le nom d'*isthme encéphalique* parce qu'il représente, en effet, un lien intermédiaire aux trois renflements qui forment la masse principale de l'encéphale.

La partie crânienne de la masse nerveuse centrale se compose donc de trois appareils : l'*isthme de l'encéphale*, prolongement de la moelle épinière, le *cervelet* et le *cerveau*, lobes renflés, grêffés sur la face supérieure et l'extrémité antérieure de ce pédoncule. Ces trois appareils se montrent fort bien dans leur ensemble et dans leurs

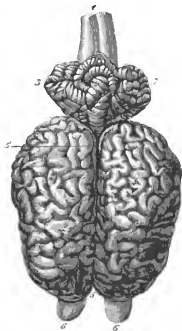

FIG. 265. — Vue générale de l'encéphale (face supérieure) (*).

(*) 1, bulbe olfactif; 2, lobe moyen du cervelet; 3, 3', lobes latéraux du même; 4, 4', hémisphères cérébraux; 5, scissure interlobaire; 6, 6', lobules olfactifs.

rapports réciproques sur la figure 271. Nous les étudierons séparément les uns après les autres.

Volume de l'encéphale. — Contrairement à ce qui existe pour la moelle, les dimensions de l'encéphale représentent à peu près celles de la cavité qui le contient ; en effet, le feuillet viscéral de l'arachnoïde se trouve immédiatement appliqué sur l'enveloppe propre de la masse nerveuse, c'est-à-dire la pie-mère, partout où il n'existe point d'espaces sous-arachnoïdiens ; d'un autre côté, la cavité arachnoïdienne est pour ainsi dire nulle, et la dure-mère est comme collée sur les parois du crâne dont elle constitue, à proprement parler, le périoste interne. L'encéphale n'a donc point de place pour se mouvoir dans sa cavité de réception ; et il en résulte pour lui une immobilité presque absolue, qui coïncide justement avec celle des sutures ou des articulations crâniennes.

Poids. — On peut représenter par les chiffres suivants le poids total de l'encéphale chez les animaux de taille ordinaire : dans le cheval 650 grammes, dans l'âne 360, dans la vache 480, dans le mouton et la chèvre 130, dans le porc 160, dans le chien 180, dans le chat 30, dans le lapin 10 grammes.

En comparant ces chiffres à ceux donnés pour la moelle, on reconnaît que le rapport du poids de l'axe médullaire à celui de la masse encéphalique diffère notablement dans les différents animaux ; c'est chez le chien qu'il est le plus élevé, et dans le lapin qu'on le trouve le plus faible. Voici du reste ce rapport indiqué pour chaque espèce : chien, 1 : 5,14 ; chat, 1 : 3,75 ; mouton et chèvre, 1 : 2,60 ; âne, 1 : 2,40 ; porc, 1 : 2,30 ; cheval, 1 : 2,27 ; vache, 1 : 2,18 ; lapin, 1 : 2. Nous indiquons ces nombres, parce qu'on a cherché de tout temps à trouver dans la prédominance de l'encéphale la cause du développement de l'intelligence, et que la meilleure mesure de cette prédominance est justement le rapport de l'axe spinal à la masse encéphalique. On a voulu aussi mesurer cette prédominance de l'encéphale en comparant le poids de cet organe à celui du corps tout entier ; mais il suffit de jeter les yeux sur les tables dressées, dans cette vue, dans plusieurs ouvrages d'anatomie et de physiologie, pour se convaincre que cette base n'a point toute la valeur désirable.

Préparation de l'encéphale. — Pour étudier l'encéphale, il faut d'abord l'extraire de la boîte crânienne, et l'on arrive à ce résultat par deux procédés.

Le premier procédé consiste à ouvrir le crâne par sa voûte, à l'aide du rogne-pied et du marteau, après avoir débarrassé cette voûte de toutes les parties qui la recouvrent ou qui l'avoisinent. On excise ensuite la dure-mère avec des ciseaux, et l'on arrive ainsi directement sur l'encéphale, qu'on isole complètement en soulevant son extrémité postérieure, et en coupant d'arrière en avant tous les nerfs engagés dans les trous de la base du crâne, avec la tige pituitaire, ainsi que l'extrémité des lobes olfactifs. Ce procédé est très-expéditif ; mais il ne permet point de conserver la glande pituitaire, qui reste forcément incrustée dans la selle turque, inconvénient qu'un évitera en employant le deuxième procédé.

Pour appliquer celui-ci, on ouvre le crâne par sa base ou son plancher, après avoir séparé la tête du tronc, enlevé la mâchoire supérieure, la langue, l'hyoïde, et mis à nu les surfaces osseuses en excisant toutes les parties molles. La tête, ainsi préparée, est tenue par un aide, la voûte crânienne appuyée sur une table ou un billot. Armé du rogne-pied et du marteau, l'opérateur fait sauter d'abord les arcades zygomatiques et les apophyses styloïdes de l'occipital ; puis il entame progressivement les condyles du même os, l'apophyse basilaire, le sphénoïde, les palatins, l'ethmoïde ; et il revient alors sur les parties latérales qu'il abat successivement de l'occipital à l'ethmoïde. L'encéphale étant suffisamment découvert, on le débarrasse de la dure-mère comme dans le premier procédé, et on le soulève avec la main gauche pour rompre, à l'aide des ciseaux tenus dans la main droite, les adhérences qui le tiennent encore fixé à la voûte du crâne, adhérences établies principalement par les veines de l'encéphale, lesquelles vont se dégorger dans les sinus de la dure-mère. En fouillant ensuite avec la pointe d'un scalpel dans les fosses ethmoïdales, on en détache les lobes olfactifs ; et la masse nerveuse est rendue tout à fait libre. Ce procédé est d'une application plus difficile que le premier, mais il a sur lui plusieurs avantages : non-seulement on conserve, en l'employant, la glande pituitaire, mais on obtient encore les lobes ethmoïdaux plus intacts, et l'on

peut avoir, si on le désire, les ganglions des nerfs crâniens, avec une étendue plus ou moins considérable de ces nerfs eux-mêmes.

Après avoir indiqué les moyens d'extraire l'encéphale de sa cavité osseuse, nous devons dire quelques mots de la marche à suivre pour procéder fructueusement à son étude.

Il sera bon d'avoir pour cette étude deux encéphales, dont un durci par un séjour de quelques semaines dans l'alcool ou dans l'eau additionnée d'un dixième d'acide azotique, ou encore dans une solution d'acide chromique, durcissement qui a pour résultat de contracter la substance nerveuse, et de faire apparaître ainsi d'une manière plus manifeste les reliefs et les cavités.

On commencera par examiner rapidement l'ensemble de l'appareil, et l'on passera immédiatement à l'étude de l'isthme, dont il importe de prendre tout d'abord une idée bien nettement arrêtée. On isolera donc, sur la pièce durcie, cette partie de l'encéphale, telle qu'elle se trouve représentée dans la figure 267, et pour cela, il suffira de pratiquer la section des pédoncules du cervelet, et d'exciser les hémisphères cérébraux en procédant de bas en haut et d'arrière en avant; les débris de ces hémisphères et le cervelet seront conservés pour en analyser la structure. L'isthme, ainsi isolé, se prête parfaitement à l'examen de sa conformation extérieure et de ses cavités intérieures, c'est-à-dire le ventricule, les couches optiques et l'aqueduc de Sylvius, dans lesquels on pénétrera par une incision longitudinale et supérieure.

Après l'isthme on étudiera le cervelet : dans sa conformation extérieure, sur la pièce intacte; dans sa conformation intérieure et sa structure, sur la pièce entamée.

On terminera par le cerveau, qui sera bientôt examiné à sa superficie, et dont l'étude intérieure devra être faite de la manière suivante : il faudra commencer par s'assurer de l'existence des ventricules des lobes olfactifs, et de la communication de ces cavités avec tous les autres compartiments intérieurs du cerveau, ce qui sera facile à l'aide de l'insufflation pratiquée sur l'un de ces organes avec un chalumeau de paille, insufflation qui soulèvera la glande pituitaire, les lobes cérébraux et le cervelet. On passera ensuite au corps calleux, qui sera découvert, comme dans la figure 272, par une coupe horizontale des hémisphères, passant à travers le centre ovale. Puis on excisera le corps calleux de chaque côté de la ligne médiane, pour arriver dans l'intérieur des ventricules latéraux; et cette grande commissure du cerveau devra, après l'étude du septum lucidum, être coupée en travers sur la ligne médiane et renversée comme dans la figure 273, afin de mettre en évidence le trigone cérébral. On s'occupera alors du trou de Monro, du corps strié, de l'hippocampe, de la bandelette demi-circulaire, du plexus choroïde et de la toile choroi'dienne, qu'on découvrira par l'ablation des hippocampes et du trigone. Enfin, on reviendra au trou de Monro pour étudier sa communication avec le ventricule des couches optiques; il sera bon de revoir celui-ci ainsi que l'aqueduc de Sylvius et le ventricule du cervelet, dans lequel on arrivera en fendant l'organe sur son milieu et en écartant les deux moitiés.

Deux coupes longitudinales et verticales de l'encéphale, l'une médiane (fig. 270), l'autre pratiquée de côté (fig. 271), ne seront pas sans utilité pour l'étude de ces particularités. On les exécutera au moyen de la scie, l'organe restant renfermé dans la cavité crânienne.

ART. II. — DE L'ISTHME.

Nous allons étudier successivement la conformation extérieure de cet organe, sa conformation intérieure et sa structure.

CONFORMATION EXTÉRIEURE DE L'ISTHME.

L'isthme est un prolongement prismatique de la moelle épinière, supportant le cervelet, se terminant dans les hémisphères cérébraux, augmentant d'épaisseur d'arrière en avant. On peut y considérer quatre faces et deux extrémités.

La face inférieure (fig. 266), sur laquelle s'aperçoivent nettement et sans aucune préparation les limites naturelles de l'isthme, se trouve croisée à peu près dans son milieu par un épais faisceau de fibres arciformes constituant la *protubérance annulaire*, le *pont de Varole* ou le *mésocéphale*. Tout ce qui est en arrière de ce faisceau appartient au *bulbe rachidien*. Ce qui existe en avant forme les *pédoncules cérébraux*.

La face supérieure (fig. 267), couverte par le cervelet et par l'extrémité postérieure des lobes cérébraux, est plus mamelonnée que la précédente. On y remarque d'arrière en avant la face supérieure du bulbe rachidien, la coupe des *pédoncules du cervelet*, la *valvule de Vieussens*, les *tubercules quadrijumeaux* et les *couches optiques*.

Les *faces latérales* (fig. 268), cachées dans leur partie antérieure sous les hémisphères du cerveau, montrent le profil du bulbe rachidien, de la protubérance, des pédoncules du cervelet, des pédoncules cérébraux, des tubercules quadrijumeaux et des couches optiques.

L'*extrémité postérieure* de l'isthme appartient au bulbe rachidien et fait suite à la moelle, dont on ne la distingue qu'artificiellement.

Quant à l'*extrémité antérieure*, elle est enveloppée, en bas et par côté, par les faisceaux obliques qui forment les deux nerfs optiques, faisceaux sous lesquels s'insinuent les fibres de l'isthme pour se plonger dans la partie des hémisphères cérébraux qui portent le nom de *corps striés*.

Après cette énumération de tous les organes dont l'assemblage constitue l'isthme de l'encéphale, nous allons les examiner avec détail en procédant dans l'ordre suivant : 1° le *bulbe rachidien* ; 2° la *protubérance annulaire* ; 3° les *pédoncules cérébraux* ; 4° les *pédoncules cérébelleux* ; 5° la *valvule de Vieussens* ; 6° les *tubercules quadrijumeaux* ; 7° les *couches optiques*, à la suite desquelles nous signalerons les *glandes pinéale et pituitaire*, petits lobes appendiculaires placés, l'un sur la face supérieure, l'autre sur la face inférieure de l'isthme (1).

1° Du bulbe rachidien (fig. 267, 268, 271).

Le *bulbe rachidien* constitue la partie postérieure de l'isthme encéphalique ; il fait suite à la moelle épinière, et s'étend en avant jusqu'à la protubérance annulaire.

C'est un épais pédoncule, de couleur blanchâtre, plus large en avant qu'en arrière, et déprimé de dessus en dessous, auquel on peut reconnaître quatre *faces* : une *inférieure*, une *supérieure* et deux *latérales*.

Face inférieure (fig. 266). — Cette face repose dans la gouttière de l'apophyse basilaire. Convexe d'un côté à l'autre, et limitée antérieurement par une scissure transversale qui la sépare de la protubérance, elle n'offre en arrière, de même que les autres, rien qui la distingue de l'axe médullaire.

On y remarque, sur la ligne médiane, un sillon bien marqué, prolongation de celui qui règne sur la face inférieure de la moelle, sillon creusé entre deux saillies très-allongées, quelquefois fort peu apparentes, qui doivent à leur forme le nom de *pyramides du bulbe* (fig. 266 et 282, 2). La base de ces pyramides touche la protubérance, et leur sommet se perd insensiblement en arrière, en arrivant vers la moelle.

En dehors existe une surface presque plane (fig. 266, 3), bordée antérieurement par une bandelette transversale (fig. 266, 4 et 283, 5), qui se trouve placée immédiatement derrière la protubérance ; couverte quelquefois, dans la plus grande partie de son étendue, d'une très-mince expansion de fibres arciformes (fig. 282, 4) ; laissant

(1) On est loin d'être d'accord sur le nombre des parties qui doivent composer l'isthme de l'encéphale : les uns en mettent plus, les autres en mettent moins. Les limites de ce petit appareil se montrent cependant parfaitement circonscrites, si on les cherche sur les animaux, et particulièrement chez le cheval. Une coupe antéro-postérieure de l'encéphale, pratiquée sur le côté du plan médian, nous semble tout à fait propre à fixer définitivement l'esprit sur cet objet. Cette coupe, représentée par la figure 271, fait voir de la manière la plus nette que le prolongement encéphalique de l'axe spinal s'étend jusqu'aux corps striés, et qu'il comprend le bulbe rachidien, la protubérance annulaire, les pédoncules cérébraux, les pédoncules cérébelleux, les tubercules quadrijumeaux et les couches optiques. Tous ces organes appartiennent donc à un seul et même système, c'est-à-dire au pédoncule médullaire qui sert de trait d'union entre les trois masses principales de l'encéphale, et qu'on désigne sous le nom d'*isthme*. Ajoutons que cette manière de considérer l'isthme encéphalique s'accorde parfaitement avec les renseignements fournis par la physiologie.

voir, sur les pièces durcies par leur séjour dans l'alcool ou l'eau acidulée, entre le bord antérieur de cette expansion et la bandelette transversale signalée ci-dessus, une légère saillie oblongue qui répond à ce qu'on a désigné chez l'homme sous le nom d'*olive* (1); isolée de la pyramide par un sillon longitudinal, d'où émerge, en avant, les racines de la sixième paire crânienne, en arrière, celle de la douzième; limitée en dehors et séparée du corps restiforme par l'origine de la plus grande partie des racines du glosso-pharyngien et du pneumo-gastrique.

Face supérieure. — Couverte par le cervelet, elle est creusée dans son milieu d'une excavation (fig. 267, 5) qui constitue le plancher du quatrième ventricule. Cette excavation, prolongée en avant au-dessus de la protubérance, entre les pédoncules cérébelleux, présente en arrière un angle taillé en forme de bec de plume, et nommé pour cette raison *calamus scriptorius*.

Deux épais cordons, prolongements des faisceaux supérieurs de la moelle, bordent de chaque côté le *calamus scriptorius*. On les désigne sous le nom de *corps restiformes*. Accolés l'un à l'autre sur la ligne médiane à leur extrémité postérieure, ils s'écartent par leur extrémité antérieure, de manière à représenter les branches d'un V (fig. 267, 1).

Faces latérales. — Beaucoup plus étroites que les deux autres et représentant, en quelque sorte, deux bords épais, ces faces montrent le profil du corps restiforme (fig. 268, 2), de la pyramide (4) et du faisceau intermédiaire à celle-ci et au corps restiforme (3).

(1) Cette saillie répond à l'*olive* de l'homme par sa position seulement, car elle n'en possède pas la structure.

(2) 1, extrémité postérieure du bulbe rachidien; 2, 2, pyramide du bulbe; 3, 3, faisceau latéral ou intermédiaire du bulbe; 4, 4, bandelette transversale qui borne en arrière le corps restiforme; 5, protubérance annulaire; 6, 6, pédoncules cérébraux; 7, glande pituitaire; 8, tubercule cœré; 9, hémisphères cérébraux; 10, lobule antérieur; 11, noyau extra-ventriculaire du corps strié, compris entre les deux racines du lobe oléactif; 12, scissure de Sylvius; 13, 13, lobules oléactifs; 14, commissure des nerfs optiques; 15, troisième paire crânienne; 16, racine sensitive de la cinquième; 17, racine motrice de la même; 18, ganglion de Gasser; 19, tronc commun au nerf maxillaire supérieur et au nerf ophthalmique; 20, origine du nerf maxillaire inférieur; 21, sixième paire; 22, septième paire; 23, huitième paire; 24, neuvième paire; 25, dixième paire; 26, onzième paire; 27, douzième paire; 28, plexus choroïde du cervelet.

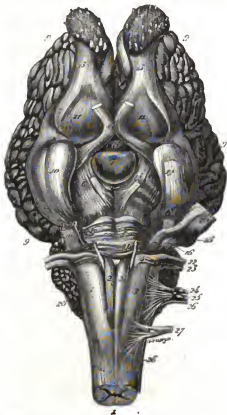

FIG. 266. — Vue générale de l'encéphale (face inférieure) (*).

2° De la protubérance annulaire (fig. 266, 5; 268, 5).

La *protubérance annulaire*, encore appelée *pont de Varole* ou *mésocéphale*, est cette partie de l'encéphale qui se dessine en saillie transversale sur la face inférieure de l'isthme entre le bulbe rachidien et les pédoncules cérébraux, saillie logée dans la dépression antérieure de l'apophyse basilaire.

La protubérance représente une bande demi-circulaire de fibres blanches transverses, jetées, comme un pont, d'un côté à l'autre du cervelet. Elle est convexe dans tous les sens, plus large dans son milieu que sur ses parties latérales, et parcourt d'arrière en avant par un sillon médian peu profond, dans lequel rampe le tronc basilaire. Elle offre à considérer, avec la surface libre dont nous venons d'indiquer les principaux caractères, deux *bords* et deux *extrémités*.

Le *bord postérieur*, légèrement convexe, est séparé du bulbe par un léger sillon.

Le *bord antérieur*, également convexe, mais échancré dans son milieu, surplombe de beaucoup les pédoncules cérébraux, qui se trouvent limités de ce côté par une scissure très-prononcée.

Les *extrémités* se recourbent par en haut, pour se plonger dans l'épaisseur du cervelet, sous forme de deux gros cordons constituant les pédoncules cérébelleux moyens (fig. 268, 6). Elles présentent l'origine apparente des nerfs trijumeaux.

La protubérance n'existe point chez les oiseaux.

3° Des pédoncules cérébraux (fig. 266, 6; 268, 7).

On nomme ainsi deux énormes faisceaux blancs, visibles à la surface inférieure et sur les côtés de l'isthme, couverts supérieurement par les tubercules quadrijumeaux et les couches optiques, lesquels faisceaux font suite au-dessus de la protubérance, aux fibres du bulbe rachidien, et se plongent par leur extrémité antérieure dans les hémisphères du cerveau.

Ces pédoncules sont séparés l'un de l'autre par une scissure médiane dite *interpédunculaire*, qui se bifurque en avant pour circonscrire l'éminence *mamillaire* encore appelée *tubercule pisiforme* (fig. 270, 18), petite saillie impaire, arrondie, de couleur blanche comme les pédoncules eux-mêmes, couverte par la glande pituitaire dont le point d'implantation, représenté par le tubercule cendré, se trouve situé en avant de cette saillie. (*Voyez plus loin la description de la glande pituitaire.*)

En arrière, les pédoncules cérébraux sont limités par le bord antérieur de la protubérance. — En avant, ils se trouvent circonscrits par les nerfs optiques, qui se développent obliquement autour de l'extrémité antérieure de ces pédoncules, et viennent se réunir sur la ligne médiane en avant du tubercule cendré, en formant une commissure appelée *chiasma des nerfs optiques* (fig. 266, 14). — Sur les côtés, leur tissu se confond avec celui des tubercules quadrijumeaux et des couches optiques, qu'on sait être superposés aux pédoncules du cerveau. Il est à remarquer que la partie de leur face latérale située au-dessous des tubercules testes forme une surface triangulaire assez bien circonscrite, désignée par les noms de *ruban de Reil*, *faisceau triangulaire latéral*, *faisceau latéral oblique de l'isthme*.

4° Des pédoncules cérébelleux.

Le cervelet se trouve attaché sur la face supérieure de l'isthme par deux gros et

courts funicules latéraux de substance blanche, entre lesquels est compris le ventricule postérieur : ce sont eux qui constituent les *péduncules cérébelleux*.

Trois faisceaux entrent distinctement dans la composition de chacun de ces funicules : un *antérieur*, un *postérieur*, un *moyen*.

Celui-ci, ou le *péduncule cérébelleux moyen*, est le plus gros des trois ; il est formé par le prolongement des extrémités de la protubérance (fig. 267, 2 ; 268, 6).

Le *péduncule cérébelleux postérieur*, le plus mince de tous, est formé par le corps restiforme, dont une portion se réfléchit sous la racine postérieure du nerf acoustique pour gagner la substance du cervelet. Il s'unit de la manière la plus intime avec le précédent, dont on a beaucoup de peine à le distinguer (fig. 267, 3).

Quant au *péduncule cérébelleux antérieur*, il représente un faisceau bien distinct des deux autres, faisceau accolé, en dedans, au péduncule moyen, qu'il croise obliquement, se perdant dans le cervelet par son extrémité postéro-supérieure, arrivant derrière les tubercules *testes* et pénétrant sous ces petits organes par son extrémité antéro-inférieure, en compagnie du ruban de Reil, ou faisceau supéro-latéral des péduncules cérébraux.

On verra, dans l'étude de la structure du cervelet, comment ces péduncules se comportent à l'intérieur de cet organe.

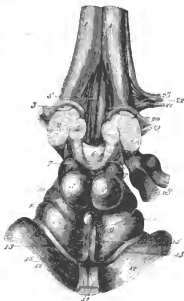

FIG. 267. — Vue supérieure de l'isthme encéphalique (*).

5° De la valvule de Vieussens (fig. 267, 6).

On appelle ainsi une mince lamelle blanche qui réunit l'un à l'autre les deux péduncules cérébelleux antérieurs.

Elle présente à peu près la forme d'un parallélogramme. Sa *face supérieure* est couverte par le cervelet ; l'*inférieure* concourt à former le plafond du ventricule cérébelleux. Les deux *bords latéraux* sont soudés aux péduncules que cette valvule unit ; l'*antérieur* s'attache en arrière des éminences *testes* ; le *postérieur* adhère à l'éminence vermineuse antérieure du cervelet.

Gall a considéré cette lame comme une commissure des péduncules cérébelleux antérieurs ; et nous croyons qu'il a eu raison, car on la voit formée presque exclusivement de fibres transversales qui se portent d'un de ces péduncules à l'autre. Ces fibres sont

(*) 1, corps restiforme ; 2, coupe du péduncule cérébelleux moyen ; 3, coupe du péduncule cérébelleux postérieur ; 4, péduncule cérébelleux antérieur ; 5, planchet du ventricule postérieur ; 6, valvule de Vieussens ; 7, 7, tubercules *testes* ; 8, 8, tubercules *testes* ; 9, 9, racines optiques ; 10, corps genouillé interne ; 11, corps genouillé externe ; 12, corps strié ; 13, bandelette deus-séculaire ; 14, glande pituitaire ; 15, pédoncule de cette glande ; 16, ouverture commune antérieure ; 17, 17, piliers antérieurs du tronc. 18, nerf trijumeau ; 19, nerf facial ; 20, nerf auditif ; 21, nerf glosso-pharyngien ; 22, nerf pneumogastrique ; 23, nerf spinal.

surtout apparentes en avant, où la membrane est beaucoup plus épaisse. En arrière, elles se mêlent à quelques faisceaux longitudinaux.

6° Des tubercules quadrijumeaux ou bigéminés (fig. 267, 7, 8).

Ce sont quatre éminences arrondies, accolées deux à deux, qui surmontent en arrière les pédoncules cérébraux. Les deux postérieures, plus petites, portent encore le nom d'*éminences testes*, et les deux antérieures celui d'*éminences nates*.

Les *tubercules quadrijumeaux postérieurs*, ou *éminences testes*, sont en rapport en avant avec les antérieurs, en arrière avec les pédoncules cérébelleux antérieurs et la valvule de Vieussens, dont ils se trouvent séparés par un sillon transversal, dans le fond duquel naissent les nerfs pathétiques. Une bandelette oblique les unit en dehors à la partie de la couche optique qu'on désigne sous le nom de *corps genouillé interne*.

Les *tubercules quadrijumeaux antérieurs*, ou *éminences nates*, se distinguent des précédents, non-seulement par leur plus gros volume, mais encore par leur couleur, qui est grise, celle des tubercules *testes* étant blanche. Ils sont aussi mieux arrondis, plus près l'un de l'autre, et couverts par les hémisphères cérébraux, tandis que les postérieurs le sont plutôt par le cervelet. Un sillon courbe les isole en avant des couches optiques.

7° Des couches optiques (fig. 267, 9).

Le nom de *couches optiques* est donné à la région de la face supérieure de l'isthme qui se trouve située en avant des tubercules quadrijumeaux. Ces couches optiques sont donc placées au-dessus de la partie antérieure des pédoncules cérébraux.



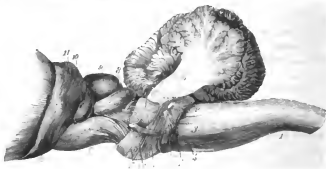

FIG. 268. — Vue latérale de l'isthme (*).

Plus larges, dans leur ensemble, que les tubercules quadrijumeaux, et plus encore en avant qu'en arrière, elles représentent l'une et l'autre une surface de couleur grise, légèrement convexe, très-irrégulièrement quadrilatère, couverte par la toile choroïdienne, qui sépare cette surface de la corne d'Ammon et des piliers postérieurs du trigone cérébral.

(*) 1, bulbe rachidien; 2, corps testiforme; 3, faisceau latéral du bulbe; 4, pyramide ou faisceau inférieur du bulbe; 5, protubérance annulaire; 6, pédoncule moyen du cervelet; 7, pédoncule cérébral; 8, tubercule testis; 9, tubercule natus; 10, corps genouillé interne; 11, corps genouillé externe; 12, nerf optique; 13, nerf pathétique appliqué sur le ruban de fil; 14, racine sensitive du trijumeau; 15, racine motrice du même; 16, nerf facial; 17, nerf auditif.

En dedans, elles s'inclinent l'une vers l'autre, en formant sur la ligne médiane une gouttière assez profonde, dans laquelle courent d'avant en arrière deux tractus blancs longitudinaux, que nous signalerons plus loin sous le nom de *pédoncules antérieurs* de la glande pinéale. Cette gouttière aboutit en arrière à l'*ouverture commune postérieure*, en avant à l'*ouverture commune antérieure*, orifices que nous ne faisons qu'indiquer ici, car leur étude doit être faite avec celle de la conformation intérieure de l'isthme.

En dehors, la couche optique offre deux saillies dites *corps genouillés*, d'où naissent les nerfs de la deuxième paire : placées l'une au devant de l'autre, la postérieure plus près de la ligne médiane que l'antérieure, ces deux saillies se distinguent en *externe* et en *interne*. — Le *corps genouillé externe* est toujours plus volumineux, mieux circonscrit et situé sur un plan plus élevé que l'*interne*. Celui-ci est uni aux tubercules quadrijumeaux postérieurs par une bandelette oblique (fig. 267 et 268, 40, 41).

En arrière, les deux couches optiques sont comme échaucrées pour recevoir les éminences nates, qu'elles enclavent légèrement.

En avant, elles se trouvent séparées du corps strié par un sillon dans le fond duquel nous retrouverons plus loin une étroite lanière désignée sous le nom de *bandelette demi-circulaire*.

8° De la glande pinéale ou conarium (fig. 267, 14).

Ce nom a été donné à un petit tubercule de couleur rouge brun, en forme de pomme de pin, enveloppé par la toile choroidienne, ayant son sommet tourné en haut, reposant, par sa base, sur l'ouverture commune postérieure, qu'il bouche, et au pourtour de laquelle il se trouve attaché par une lamelle circulaire.

De cette lamelle se détachent en avant deux tractus fibreux désignés sous le nom de *pédoncules antérieurs* du conarium.

Ces *pédoncules antérieurs* (fig. 267, 15) représentent deux étroites bandelettes blanches qui partent de la base de la glande pinéale et se dirigent en avant, parallèlement l'une à l'autre, dans le fond de la gouttière des couches optiques, auxquelles elles adhèrent fortement. Elles arrivent ainsi vers l'ouverture commune antérieure où elles se réunissent, dit-on, aux piliers antérieurs du trigone cérébral. Quelquefois ces pédoncules sont fort étroits et séparés par un intervalle. Le plus souvent ils sont relativement larges et immédiatement en contact sur la ligne médiane.

Le conarium est loin d'offrir toujours le même volume. On l'a représenté dans la figure 267 avec ses dimensions les plus ordinaires. Dans la figure 270, il se montre incomparablement plus gros.

La structure de la glande pinéale paraît fort simple. Elle ne comprend qu'une masse de substance grise, parsemée quelquefois de granulations calcaires, sans cavités au centre de l'organe.

Cet organe et celui dont la description va suivre n'appartiennent point, à proprement parler, au système de l'isthme encéphalique. Ce sont plutôt, comme nous l'avons déjà dit, des ganglions appendiculaires qui mériteraient d'être décrits à part, au même titre que les trois énormes ganglions cérébelleux et cérébraux. On n'oubliera pas que si nous avons fait entrer leur description dans l'étude de l'isthme, c'est comme moyen de simplification.

9° De la glande pituitaire (fig. 266, 7 ; 268, 19).

Encore appelée *hypophyse* et *appendice sus-sphénoïdal*, la *glande pituitaire* représente un petit tubercule discoïde, fixé à l'extrémité antérieure de la scissure interpedunculaire par l'intermédiaire de la *tige pituitaire* et du *tubercule cendré*.

a. Le *tubercule cendré*, ou *tuber cinereum*, est une petite éminence de couleur grise, située sur la ligne médiane, entre le tubercule mamillaire et le chiasma des nerfs optiques, c'est-à-dire tout à fait sur la limite antérieure de l'isthme encéphalique. Cette éminence est creuse intérieurement ; sa cavité n'est qu'un diverticulum du ventricule moyen.

b. La *tige pituitaire* n'est autre chose qu'un très-court prolongement conique, implanté par sa base sur le tubercule cendré, et par son sommet sur la face supérieure de l'appendice sus-sphénoïdal. La cavité du tubercule cendré se continue dans la tige pituitaire, et se termine en cul-de-sac vers le sommet de celle-ci. Ce prolongement, formé aussi de substance grise, se distingue par sa grande fragilité ; aussi faut-il prendre quelques précautions, quand on veut l'obtenir intact en ouvrant le crâne par sa base.

c. La *glande pituitaire*, logée dans la selle turcique, où elle est enveloppée par le repli sus-sphénoïdal de la dure-mère, a la forme d'un petit corps arrondi, presque circulaire, déprimé de dessus en dessous, et plus ou moins épais suivant les sujets.

La *face inférieure* repose sur le corps du sphénoïde, par l'intermédiaire de la dure-mère, à laquelle cette face adhère fortement ; la *supérieure* recouvre l'éminence mamillaire, avec une portion des pédoncules cérébraux, et reçoit, tout à fait en avant, l'insertion de la tige pituitaire. Quant à la *circonférence*, elle répond de tous côtés au repli sus-sphénoïdal, dans lequel se trouvent creusés les sinus caverneux.

Il n'existe point de cavité à l'intérieur de la glande pituitaire.

La substance qui constitue cette glande semble être à peu près amorphe ; elle est jaune dans la moitié antérieure de l'organe, et brune dans la moitié postérieure.

CONFORMATION INTÉRIEURE DE L'ISTHME (fig. 270).

L'isthme encéphalique se trouve creusé, au niveau des couches optiques, d'une cavité centrale appelée *ventricule moyen*, cavité prolongée en arrière, sous les tubercules quadrijumeaux, par un conduit, nommé *aqueduc de Sylvius*, qui aboutit, sous la valvule de Vieussens, dans le *ventricule postérieur*, autre cavité comprise entre le cervelet et le bulbe rachidien. Nous allons étudier successivement ces trois diverticules.

1° Du ventricule moyen ou ventricule des couches optiques (fig. 270, 13).

Le *ventricule moyen* est une cavité irrégulière, allongée d'arrière en avant, déprimée d'un côté à l'autre, offrant à étudier deux *parois*, un *plancher*, une *voûte* et deux *extrémités*.

Les deux *parois* sont lisses, presque planes ou très-légèrement concaves de haut en bas.

Le *plancher*, extrêmement étroit, ne forme qu'une gouttière dont le fond répond à la scissure interpedunculaire, qui s'en trouve beaucoup plus éloignée en arrière qu'en

avant, à l'éminence mamillaire et au tubercule cendré. La cavité intérieure de celui-ci (fig. 270, 20), cavité prolongée dans la tige pituitaire, communique, ainsi qu'on l'a déjà vu, avec le ventricule moyen, et concourt à sa formation.

La *voûte*, non moins étroite que le plancher, est disposée comme lui en gouttière, et constituée par les deux couches optiques, qui se soudent l'une avec l'autre au-dessus du ventricule, en formant une épaisse *commissure grise* (fig. 270, 16). Elle se termine, près des extrémités, à deux orifices signalés déjà sous les noms d'*ouvertures communes postérieure* et *antérieure*. — L'*ouverture commune postérieure* (fig. 270, 15) s'élève derrière la commissure grise, et se termine à la base de la glande pinéale par un cul-de-sac irrégulièrement renflé. Elle est limitée en arrière par la *commissure blanche postérieure*, mince faisceau de fibres transversales placé en avant des tubercles quadrijumeaux, au-dessus de l'entrée de l'aqueduc de Sylvius, se perdant par ses extrémités dans l'épaisseur des couches optiques (fig. 269, 9). — L'*ouverture commune antérieure*, encore appelée *trou de Monro* (fig. 270, 14), fait communiquer le ventricule moyen avec les ventricules latéraux, et livre passage au cordon vasculaire qui réunit les deux plexus choroïdes. Elle est percée en avant de la commissure grise, sous le sommet du trigone cérébral, qui concourt à la circonscrire au moyen de ses deux piliers, entre lesquels on aperçoit la *commissure blanche antérieure*. Celle-ci est un petit ruban de fibres transversales analogue à celui qui constitue la commissure postérieure, mais plus fort, passant en avant des piliers antérieurs du trigone pour s'aller plonger, par ses extrémités, dans l'épaisseur des corps striés, où il se perd.

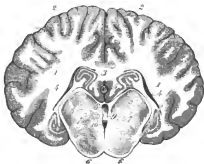

FIG. 269. — Coupe transversale de l'encéphale, pratiquée au niveau de l'ouverture commune postérieure (*).

L'*extrémité postérieure* du ventricule moyen, plus étroite que l'antérieure et placée sur un plan plus élevé, se continue avec l'aqueduc de Sylvius, dont l'entrée (fig. 269, 10) se trouve percée au-dessous de la commissure postérieure, vers l'ouverture commune.

L'*extrémité antérieure*, plus dilatée que la postérieure, est placée immédiatement au-dessus du chiasma des nerfs optiques, et ne se trouve séparée du fond de la grande scissure interlobaire du cerveau que par une petite lame grise fort mince attachée sur ce chiasma, et appelée par les auteurs, pour cette raison, *racine grise des nerfs optiques*. Cette lame s'aperçoit fort bien quand on rabat la commissure optique sur la glande pituitaire; il suffit de la traverser pour pénétrer dans le ventricule moyen.

L'*épendyme* qui forme les parois du canal central de la moelle tapisse aussi les parois de cette cavité; il se prolonge, par l'aqueduc de Sylvius dans le ventricule postérieur, par l'ouverture commune antérieure dans les ventricules latéraux, et de là dans les cavités creusées au sein des lobes olfactifs.

(*) 1, substance blanche de l'hémisphère, ou centre ovale de Vieussens; 2, 2, 2, substance grise formant la couche extérieure des circonvolutions; 3, coupe du corps calleux; 4, 4, intérieur des ventricules latéraux; 5, coupe de la grande veine de Galien; 6, 6, pédoncules cérébraux; 7, 7, coupe de l'isthme; 8, ouverture commune postérieure; 9, commissure blanche postérieure; 10, entrée de l'aqueduc de Sylvius.

2° De l'aqueduc de Sylvius (fig. 270, 6).

C'est un conduit longitudinal et médian creusé sous les tubercules quadrijumeaux au-dessus des pédoncules du cerveau.

Son extrémité antérieure communique avec le ventricule moyen. La postérieure s'ouvre au-dessous de la valvule de Vieussens dans le ventricule cérébelleux.

3° Du ventricule postérieur ou cérébelleux (fig. 270, 5).

Ce ventricule (1), situé sous le cervelet, entre les pédoncules de cet organe, au-dessus du bulbe rachidien et de la protubérance annulaire, représente une cavité allongée d'avant en arrière, qui est presque entièrement remplie par les éminences vermiciformes.

Sa *paroi supérieure* est formée par ces deux éminences, la valvule de Vieussens et celle de M. Renault. L'*inférieure*, ou le *plancher* de la cavité, est représentée par l'excavation de la face supérieure du bulbe rachidien, excavation prolongée en avant, au-dessus de la protubérance annulaire, jusqu'auprès des tubercules *testes*.

L'*extrémité antérieure* communique avec l'aqueduc de Sylvius. La *postérieure* occupe le sommet du calamus scriptorius.

STRUCTURE DE L'ISTHME.

L'isthme encéphalique, n'étant qu'un prolongement de la moelle, doit se rapprocher de celle-ci par sa structure, et c'est effectivement ce qui s'observe, surtout dans la partie postérieure de l'organe, les caractères communs d'organisation s'effaçant au fur et à mesure qu'on se rapproche de l'extrémité antérieure.

En se reportant à ce qui a été dit sur la conformation extérieure du bulbe rachidien, on sait déjà que cet organe présente, sur chacune de ses moitiés latérales, les traces d'une division en trois faisceaux principaux : l'un, supérieur, formé par le *corps restiforme*; l'autre, inférieur, représenté par la *pyramide du bulbe*; le troisième, *intermédiaire* aux deux premiers. Ces trois faisceaux ne sont autre chose que la continuation de ceux que nous avons reconnus dans la moelle, et ils en partagent toutes les propriétés.

Le *faisceau supérieur* ou le *corps restiforme*, accolé, par son extrémité postérieure, à celui du côté opposé, s'en trouve séparé dans la plus grande partie de son étendue, par l'excavation qui constitue le plancher du ventricule postérieur. Il repose sur la partie externe du faisceau latéral. Au niveau de l'extrémité de la protubérance, il abandonne une petite branche qui constitue le pédoncule cérébelleux postérieur; puis il continue son chemin sur le côté du ventricule postérieur, se réunit bientôt au pédoncule cérébelleux antérieur qui lui est superposé, et va s'engager avec lui sous les tubercules quadrijumeaux.

Le *faisceau inférieur*, le plus mince des trois, comprend, avons-nous dit, toute la portion du bulbe qui constitue la *pyramide*. Mais quand cette éminence est nulle ou peu marquée, on doit reconnaître les limites qui la séparent du faisceau latéral dans la ligne d'insertion des racines du grand hypoglosse, prolongée par la pensée jusqu'à la

(1) Le cervelet concourant à la formation de cette cavité, on fera bien d'en aborder l'étude après celle du cervelet lui-même.

protubérance, auprès du point d'émergence du nerf oculaire moteur externe. Ses fibres s'entrecroisent en partie avec celles du faisceau opposé, dans le fond du sillou médian. Elles passent toutes au-dessus des faisceaux transverses de la protubérance ou à travers ces faisceaux, pour aller constituer le plan inférieur des fibres des pédoncules cérébraux.

Quant au *faisceau latéral ou intermédiaire* du bulbe, faisceau compris entre la ligne d'insertion des racines de l'hypoglosse et celles des racines motrices propres aux nerfs glosso-pharyngien, pneumogastrique et spinal, il se distingue peu, profondément, du cordon inférieur. C'est lui qui forme, par une partie de sa face supérieure, le plancher du quatrième ventricule. Après avoir franchi la protubérance à la manière du faisceau pyramidal, il va concourir à la constitution des pédoncules cérébraux, et particulièrement de leur faisceau triangulaire oblique.

En prenant dans leur ensemble, au niveau de ces pédoncules, les faisceaux médullaires prolongés dans l'isthme, on reconnaît encore à peu près le même ordre de superposition que dans le bulbe; mais il n'est plus possible de les distinguer nettement les uns des autres; ils se confondent même avec ceux du côté opposé. On voit donc leurs fibres se prolonger en masse sous les tubercules quadrijumeaux, à travers la substance propre des couches optiques, et s'épauler de chaque côté, en une belle gerbe rayonnée, au sein des hémisphères cérébraux, en passant d'abord dans les corps striés.

A cet important système de *fibres blanches longitudinales*, prolongation de celles de la moelle, se trouvent annexés, comme éléments complémentaires de l'organisation de l'isthme encéphalique, plusieurs systèmes de fibres transversales, également blanches, et des amas de substance grise. Voici une exposition sommaire de la disposition présentée par ces nouveaux éléments.

En procédant d'arrière en avant, on trouve à signaler, parmi les *fibres blanches transversales*:

1° L'expansion de fibres arciformes qui couvrent quelquefois la face inférieure du bulbe (fig. 282, 4) : leur extrémité supérieure se perd sur le corps restiforme; l'inférieure s'enfonce dans le sillou intermédiaire à la pyramide et au faisceau latéral.

2° Les fibres propres de la protubérance : elles constituent un très-épais faisceau semi-annulaire, dont les extrémités forment les pédoncules cérébelleux moyens et se plongent dans le cervelet; ce faisceau enveloppe, par en bas et sur les côtés, les fibres longitudinales de l'isthme; il est traversé par quelques-unes, c'est dire qu'il présente plusieurs plans superposés de fibres transversales.

3° Les fibres transversales de la valvule de Vieussens et celles des commissures blanches, qui ont été déjà signalées.

La *substance grise* de l'isthme, dont il nous reste à parler maintenant, est loin d'être aussi abondante que la substance blanche, et, comme dans la moelle, elle se trouve reléguée profondément dans l'épaisseur de l'organe, du moins sur le plus grand nombre des points.

Dans le bulbe, on n'en trouve point sur le trajet des fibres des faisceaux supérieurs et inférieurs; mais les faisceaux latéraux en sont pénétrés, et il en existe une couche sur le plancher du ventricule postérieur.

On en trouve également dans les pédoncules cérébraux, surtout sur le prolongement des faisceaux latéraux du bulbe.

C'est une petite masse de cette substance grise qui constitue chacun des tubercules quadrijumeaux; masse recouverte d'une légère pellicule de substance blanche à peine sensible dans les éminences antérieures.

La couche optique n'est autre chose qu'une masse semblable, beaucoup plus volumineuse, plus foncée en couleur, et dépourvue, sur sa face superficielle, d'un revêtement de substance blanche.

Enfin, des cellules nerveuses existent encore entre les divers plans de fibres transversales de la protubérance annulaire et entre les tubes qui constituent la valvule de Vieussens.

CARACTÈRES DIFFÉRENTIELS DE L'ISTHME DANS LES ANIMAUX AUTRES QUE LES SOLIPÈDES.

A part le volume, l'isthme ne présente pas de différences bien sensibles chez les **Ruminants** et le **Porc**. On remarque cependant chez le **Bœuf** : 1° des *pyramides inférieures du bulbe* plus saillantes et des cordons transversaux parallèles à la protubérance, plus volumineux que dans le cheval ; 2° des *pedoncules cérébraux* courts ; 3° des *nerfs optiques* plus larges que chez les solipèdes ; 4° une *glande pituitaire* très-développée creusée à l'intérieur d'une large cavité aplatie de haut en bas ; 5° enfin, des *tubercules testes* plus coniques et un peu mieux distincts des *nates* que dans les animaux que nous avons déjà étudiés.

Chez les **Carnassiers**, on trouve le *quatrième ventricule* très-large, très-profond et bordé par des *corps restiformes* saillants et bien détachés. Son plancher est parcouru par quelques stries blanches transversales. La *protubérance* est large ; les *cordons du bulbe*, parallèles à son bord postérieur, sont aussi développés que dans le cheval, sans tenir compte de la taille proportionnelle des deux espèces. Les *pyramides* sont volumineuses et les *olives* bien marquées. Les *tubercules testes* sont plus gros que les *nates*.

COMPARAISON DE L'ISTHME DE L'HOMME AVEC CELUI DES ANIMAUX.

En anatomie humaine, on décrit isolément le *bulbe rachidien* et l'*isthme encéphalique*.

Le *bulbe* présente sur sa face inférieure un sillon bien marqué qui prolonge le sillon de la moelle épinière ; il se termine en avant dans une fossette profonde appelée *trou borgne de Vicq d'Azyr*. Les *pyramides* sont bien dessinées. Les *olives*, beaucoup plus saillantes que dans les animaux ; elles se distinguent aussi par la présence d'un noyau grisâtre à leur intérieur. On remarque que le bulbe de l'homme est dépourvu de cette bande transversale que nous avons trouvée chez le cheval en arrière de la protubérance (fig. 274).

Quant à l'isthme proprement dit, il renferme les parties que nous avons étudiées en avant du bulbe dans les animaux domestiques. La *protubérance* est très-large. Les *pedoncules cérébraux*, séparés l'un de l'autre par un sillon au fond duquel s'ouvrent plusieurs pertuis. Le *quatrième ventricule* est profond, bordé par des *corps restiformes* bien développés et fermé en arrière et sur le côté par les *valvules de Tarin*. On remarque sur son plancher des stries transversales appelées *barbes du calamus scriptorius*, que nous avons trouvées aussi sur le chien. Les *tubercules testes* sont plus petits que les *nates* ; mais la différence qui existe entre leur volume est moins considérable que chez les solipèdes et les ruminants. La structure est identique avec celle que nous connaissons.

ART. III. — DU CERVELET.

Le *cervelet*, ou le renflement postérieur de l'encéphale, est cette masse impaire supportée par l'isthme, séparée du cerveau par la cloison transverse constituant la tente du cervelet, logée dans le compartiment postérieur de la cavité crânienne, qui donne à peu près exactement la mesure de son volume.

1° Conformation extérieure du cervelet.

Le *cervelet*, isolé par la section de ses pédoncules latéraux du prolongement médullaire, sur lequel il se trouve fixé, se présente sous la forme d'une masse presque globuleuse, légèrement ellipsoïde, allongée transversalement, parcourue à sa surface extérieure par un grand nombre de sillons, dont deux principaux règnent circulairement, de chaque côté de la ligne médiane, tout autour de l'organe, qu'ils partagent en trois lobes, un *médian* et deux *latéraux*.

Les *trois lobes* du *cervelet* ne se distinguent pas toujours très-nettement les uns des autres, à cause du peu de profondeur et de l'irrégularité des deux sillons qui les séparent. Nous les étudierons cependant l'un après l'autre pour revenir ensuite d'une manière générale sur les sillons qui ranipent à leur superficie.

Lobe moyen (fig. 265, 2). — On l'a comparé à un ver à soie enroulé circulairement autour de la partie moyenne du *cervelet*, et dont les deux extrémités viendraient se rejoindre, sans se confondre, sous la face inférieure de l'organe. Cette disposition vermiculaire se distingue mal dans la partie moyenne et supérieure du *cervelet*, où le lobe moyen se montre presque toujours plus ou moins subdivisé en gros lobules multiples irréguliers; mais on l'observe mieux en avant et en arrière, c'est-à-dire dans les points qui répondraient aux deux extrémités de l'animal signalé comme terme de comparaison. Là, en effet, se remarquent deux saillies longitudinales, annelées transversalement à leur surface, et recourbées sous le *cervelet* de manière à venir se mettre en contact l'une avec l'autre. Ces saillies constituent les *éminences vermiculaires* ou *vermiculaires antérieure* et *postérieure*. Leur extrémité, logée dans le ventricule postérieur, concourt à former le plafond de cette cavité.

Sur l'*éminence vermiculaire antérieure* vient s'insérer le bord postérieur de la valvule de Vieussens.

L'*éminence vermiculaire postérieure* reçoit aussi l'insertion d'une valvule déjà signalée, sur laquelle nous devons revenir en quelques mots. Cette valvule, signalée pour la première fois par Renault, forme une lame d'une certaine épaisseur tendue au-dessus du *calamus scriptorius*. Elle a exactement la forme triangulaire de cet espace, et présente : une face supérieure, recouverte par l'*éminence vermiculaire postérieure*; une face inférieure, hérissée de petites houppes vasculaires dans quelques points de son étendue; une base, fixée au *vermis*, près de l'extrémité libre de cette saillie et sur ses parties latérales; deux bords latéraux, attachés sur les corps testiformes de chaque côté du *calamus scriptorius*; un sommet qui répond à l'angle rentrant de cette excavation. Cette lame n'est sans doute pas autre chose qu'une cloison formée par la pie-mère extérieure, et sur laquelle s'étend la membrane intérieure appliquée contre les parois du ventricule cérébelleux. Elle est, du reste, en continuité directe, vers sa base, avec une dépendance évidente de la pie-mère, c'est-à-dire avec les *plexus choroïdes* (1).

(1) Cette cloison est représentée chez l'homme, à l'état rudimentaire, par les *valvules de Tarin*.

Lobes latéraux (fig. 265, 3, 3). — Ils ont la forme de deux segments irréguliers de sphère. Leur surface, sillonnée et lobulée en tous sens, ne présente rien d'intéressant eu dehors, en haut, en avant, en arrière. C'est par leur partie inférieure que les pédoncules pénètrent dans l'épaisseur du cervelet. En arrière de ce point d'insertion, se trouvent appliqués, sous leurs parties latérales, les *plexus choroïdes cérébelleux*.

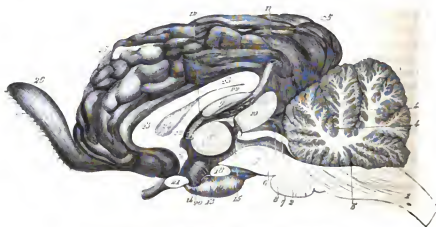

FIG. 270. — Coupe médiane et verticale de l'encéphale (*).

Des plexus choroïdes cérébelleux (fig. 266, 28). — On nomme ainsi deux petites masses grenues et rougeâtres, formées de houppes vasculaires, allongées d'avant en arrière, déprimées de dessus en dessous, comprises par leur bord interne, entre les corps testiformes et la face inférieure des lobes latéraux du cervelet, à laquelle ils adhèrent fortement par leur face supérieure. Ces deux plexus sont réunis l'un à l'autre, au moyen de la valvule de Renault, qui se trouve soudée avec eux vers sa base.

Sillons et lobules du cervelet. — En considérant dans leur ensemble tous les sillons qui entament la surface extérieure du cervelet, on reconnaît qu'ils pénètrent à des profondeurs très-inégales dans l'épaisseur de l'organe, et qu'ils le découpent en segments successivement décroissants, dont on peut prendre une idée suffisante sur les figures 268 et 270.

On trouve donc d'abord un certain nombre de lobules principaux, divisés eux-mêmes en lobules secondaires; et ceux-ci se partagent à leur tour en courtes lamelles représentant les termes extrêmes de la lobulation du cervelet.

(*) 1, coupe du bulbe rachidien; 2, coupe de la protubérance annulaire; 3, coupe des pédoncules cérébraux; 4, coupe du cervelet montrant l'arête de vie; 5, ventricule postérieur couvert par le cervelet; 6, aqueduc de Sylvius; 7, coupe de la valvule de Virchow (sur la figure le tout de ce ventricule n'est pas assez postérieur); 8, tubercule natif; 9, extrémité inférieure de l'hippocampe; 10, coupe de la glande pinéale (représentée volumineuse, comme elle était sur la pierre qui a servi à l'édification de cette figure); 11, grande veine de Galien venant de la tole choroïdienne et du plexus choroïde (12); 13, ventricule moyen; 14, ouverture commune antérieure ou tron de Moerg; 15, ouverture commune postérieure; 16, commissure grise; 17, commissure blanche antérieure; 18, coupe du tubercule maxillaire; 19, coupe de la glande pituitaire; 20, intérieur de la tige jubitaire communiquant avec le ventricule moyen; 21, coupe du chiasma des nerfs optiques; 22, coupe du trigone cérébral; 23, coupe du corps calleux; 24, septum lucidum; 25, circonvolutions cérébrales; 26, lobule olfactif.

2^e Conformation intérieure et structure du cervelet.

Le cervelet concourt, par son plan inférieur et la face interne de ses pédoncles, à former la cavité déjà décrite sous le nom de *ventricule postérieur* ou *cérébelleux* ; mais dans la masse elle-même de l'organe on ne rencontre aucune trace d'excavation ni, du reste, aucune autre particularité de conformation intérieure. C'est ce que démontrent, de la manière la plus évidente, les coupes pratiquées à travers la substance du cervelet, soit dans le sens antéro-postérieur, soit dans la direction latérale. Sur ces coupes se dessinent seulement les sillons auxquels est due la division de l'organe en lobules.

Ces coupes sont aussi parfaitement propres à mettre en évidence la structure du cervelet, et elles le montrent formé, comme toutes les autres parties de l'axe encéphalo-rachidien, de *substance blanche* et de *substance grise*.

Celle-ci, répandue sur toute la surface de l'organe, constitue la couche corticale des différents segments dont il se compose. Elle se prolonge même dans les plis qui augmentent l'étendue de la surface du cervelet. Dans chaque lobule, elle peut se décomposer en lamelles superposées parallèles à la lame de substance blanche qui forme comme le noyau du lobule ; entre ces couches de substance grise, existe une très-mince lamelle de substance blanche.

Quant à la *substance blanche*, enveloppée de tous côtés par la première, elle forme deux épais noyaux occupant le centre des lobes latéraux, noyaux réunis et confondus sur la ligne médiane, dans l'épaisseur du lobe moyen.

Ces deux noyaux, en continuité de chaque côté avec les pédoncles du cervelet, ne sont autre chose que le prolongement ou la partie intracérébelleuse de ces pédoncles. Ils envoient, au sein de chaque lobule principal, une épaisse et longue branche ramifiée dans les lobules secondaires en divisions moins fortes, d'où s'échappe une nouvelle série de ramuscules qui s'enfoncent dans les plus petits segments : ce qui constitue pour l'ensemble du cervelet une fort belle arborisation, désignée justement sous le nom d'*arbre de vie* par les anciens anatomistes. (Voyez les figures 268, 270, 271 pour l'étude de l'*arbre de vie*.)

À l'intérieur de ces noyaux, et un peu en avant, existe parfois une petite tache légèrement grisâtre : c'est la trace du *corps rhomboïdal*.

Les noyaux de substance blanche du cervelet sont constitués, comme la substance de la moelle, par des tubes nerveux qui se continuent, d'un côté avec les pédoncles cérébelleux, et qui viennent se terminer de l'autre dans les cellules de la substance grise.

Dans la tache grisâtre qui forme le corps rhomboïdal existe un grand nombre de grosses cellules nerveuses.

Au point de vue de la structure, la substance grise du cervelet peut se décomposer en deux couches. La couche superficielle, très-riche en vaisseaux sanguins, d'une teinte grise, est formée par de grosses cellules nerveuses et par des éléments arrondis plus petits ; la couche profonde, d'une couleur jaunâtre, renferme aussi des cellules nerveuses et des éléments ronds, mais ceux-ci sont plus petits que dans la première et ont été pris quelquefois pour de simples noyaux.

CARACTÈRES DIFFÉRENTIELS DU CERVELET DANS LES ANIMAUX AUTRES QUE LES SOLIPÈDES.

La conformation extérieure et la conformation intérieure du cervelet présentent les plus grandes analogies dans tous les mammifères domestiques. Dans toutes les espèces,

son volume, comparativement à celui des autres lobes encéphaliques, n'est pas invariable. Ainsi, pendant que le rapport entre le poids du cervelet et celui du cerveau est : 4 : 7 chez le cheval ; il est de 1 : 9 dans le bœuf, de 1 : 8 chez le chien, de 1 : 6 dans le chat et de 1 : 3 chez le mouton. Ces différences sont les seules que nous ayons à noter.

COMPARAISON DU CERVELET DE L'HOMME AVEC CELUI DES ANIMAUX.

Dans l'homme, la masse encéphalique étant énorme, le cervelet est d'un volume absolu plus considérable que dans nos grands animaux domestiques ; mais, proportionnellement aux hémisphères cérébraux, il est plus petit que chez le bœuf, puisque son rapport à ces deux derniers lobes est : 1 : 8.

Cet organe est plus large que long et déborde de beaucoup les bords du bulbe rachidien. Il présente bien trois lobes ; mais ceux-ci ne sont visibles que sur la face inférieure ; sur la face opposée, le lobe médian est déprimé et caché sous des lobes latéraux tellement gros, qu'ils ont reçu le nom d'*hémisphère cérébelleux*. Le vermis inférieur forme une saillie flottante à l'intérieur du quatrième ventricule, saillie que l'on appelle *luette du cervelet*. La luette est reliée de chaque côté aux *valvules de Tarin*, lamelles de substance nerveuse, logées en grande partie dans le quatrième ventricule et caclées sous la face inférieure des hémisphères cérébelleux. Ceux-ci constituent sur les côtés du bulbe deux saillies qui sont situées l'une au-dessous, l'autre au-dessus du pédoncule cérébelleux ; la première est appelée *tonsille* ou *amygdale* ; la seconde, *lobule du pneumogastrique*.

ART. IV. — DU CERVEAU.

Le *cerveau*, partie principale de l'encéphale, comprend les deux lobes antérieurs de

FIG. 271. — Coupe antéro-postérieure et verticale de l'encéphale, pratiquée sur le côté de la ligne médiane (*).

cet appareil, c'est-à-dire les *hémisphères cérébraux*, renflements allongés dans le sens

(*) 1, 4, isthme de l'encéphale ; 2, bulbe rachidien ; 3, protubérance annulaire ; 4, pédoncule cérébral ; 5, 6, tubercules lenticulaires ; 7, conche optique ; 8, glande pituitaire ; 9, tige pituitaire ; 10, nerf optique ; 11, cervelet ; 12, 12, hémisphère cérébral ; 13, ventricule de l'hémisphère ; 14, corps strié ; 15, corne d'Ammon ; 16, lobe olfactif ; 17, ventricule du lobe olfactif.

du grand diamètre de la tête et de la cavité crânienne, accolés sur la ligne médiane, réunis l'un à l'autre, dans leur partie centrale, par une commissure transversale et l'isthme encéphalique, dont l'extrémité antérieure pénètre par en bas dans la profondeur de leur substance. (Voyez surtout la figure 271, pour prendre une bonne idée de cette pénétration.)

L'ensemble de ces deux lobes représente une masse ovoïde, ayant sa grosse extrémité adjacente au cervelet, masse déprimée de dessus en dessous, profondément divisée en haut, en avant, en arrière par une scissure médiane antéro-postérieure, recevant, dans le milieu de sa face inférieure l'insertion des pédoncules cérébraux.

Cette masse, sept à neuf fois plus volumineuse que le cervelet, remplit le compartiment antérieur de la cavité crânienne; elle occupe ainsi la plus grande partie de cette cavité.

Elle offre à étudier sa *conformation extérieure*, sa *conformation intérieure* et sa *structure*.

CONFORMATION EXTÉRIEURE DU CERVEAU.

À lieu d'examiner l'organe en masse sous le rapport de sa conformation extérieure, nous considérerons d'abord la grande *scissure interlobaire* qui le divise dans sa longueur, et nous étudierons ensuite ses deux moitiés latérales ou les *hémisphères cérébraux*, ces deux moitiés constituant réellement deux organes symétriques.

1^o De la scissure interlobaire (fig. 263, 5).

Cette scissure règne sur toute la circonférence verticale et antéro-postérieure du cerveau, mais elle n'offre pas partout la même disposition.

Du côté de la face supérieure de l'organe elle est très-profonde, et quand on écarte les deux hémisphères pour en découvrir toute l'étendue, on voit qu'elle arrive sur la face supérieure de la grande commissure dont il a déjà été parlé, c'est-à-dire le corps calleux. En arrière, elle se contourne entre les lobes postérieurs des hémisphères, mais sans répondre directement, par son fond, au bourrelet postérieur du corps calleux, au-dessus duquel une adhérence établie entre les deux moitiés du cerveau forme une espèce de pont. Mais elle s'enfonce en avant jusqu'au bourrelet antérieur de cette commissure, en se prolongeant dans l'intervalle des lobes antérieurs des hémisphères pour gagner la face inférieure du cerveau.

Examinée du côté de cette face inférieure, la scissure interlobaire se distingue très-nettement en avant, où on la voit atteindre, venons-nous de dire, le bord antérieur du corps calleux; mais en arrière, à partir du chiasma des nerfs optiques, qui marque la limite antérieure de l'isthme, cette scissure semble s'arrêter brusquement. C'est qu'elle s'élargit considérablement et se change en une vaste échancrure qui admet l'extrémité antérieure de l'isthme, ou plutôt elle se bifurque pour courir de chaque côté entre l'hémisphère et l'extrémité antérieure du prolongement médullaire, en croisant d'abord le nerf optique, puis en contournant les pédoncules cérébraux et les tubercules bigéminés, au-dessus desquels ses branches se réunissent et se confondent avec la partie indivise de la scissure qui sépare les lobes postérieurs des hémisphères.

Il existe donc tout autour du point d'immersion de l'isthme dans le cerveau une ligne de démarcation bien tranchée: cette ligne de démarcation constitue, sur les côtés et en haut, une fente très-profonde dans laquelle s'enfonce l'expansion vasculaire

connue sous le nom de *toile choroidienne* ; on l'appelle *fente de Bichat* ou *grande fente cérébrale*.

La scissure interlobaire reçoit la cloison longitudinale de la dure-mère ou la faux du cerveau. Elle loge encore des vaisseaux artériels et veineux, parmi lesquels il faut distinguer la *grande veine de Galien*, qui s'élève du fond même de la scissure, après avoir contourné le bord postérieur du corps calleux.

2° Des hémisphères cérébraux.

Chaque hémisphère ou chaque moitié latérale du cerveau représente un segment d'ovoïde, dans lequel on peut considérer quatre *faces* et deux *extrémités*.

La *face supérieure*, convexe, est couverte par la voûte du crâne, que forment le frontal et le pariétal. — L'*externe*, également convexe, insensiblement confondue avec les faces adjacentes, répond aux parois latérales de cette même cavité, c'est-à-dire à la portion écailleuse du temporal, au pariétal, au frontal et à l'aile du sphénoïde. — L'*inférieure*, irrégulièrement mamelonnée, repose sur le sphénoïde. — L'*interne*, plane, se met en rapport, dans la plus grande partie de son étendue, avec l'autre hémisphère, par l'intermédiaire de la faux du cerveau ; c'est dans sa portion centrale et inférieure que s'opère la réunion des deux moitiés du cerveau, au moyen de la grande commissure cérébrale et de l'extrémité antérieure de l'isthme.

L'*extrémité postérieure* de l'hémisphère répond au cervelet, qui la déprime légèrement et dont elle est séparée par la cloison transverse de la dure-mère. — L'*extrémité* ou le *lobe antérieur* se loge dans la fosse formée de chaque côté de l'apophyse cristalline par le frontal et le sphénoïde.

En recherchant les particularités anatomiques qui se dessinent sur ces différentes régions de la surface extérieure de l'hémisphère, on reconnaît : 1° sur la face inférieure, et d'avant en arrière, un appendice détaché constituant le *lobule olfactif* ou *ethmoïdal*, un sillon transverse nommé *scissure de Sylvius*, une éminence allongée appelée *lobule mastoïde* ; 2° sur tous les autres points, les *circonvolutions cérébrales*, saillies déprimées, couronnées de mille manières, et séparées par des interstices plus ou moins profonds.

Nous allons procéder à l'étude de ces particularités dans un ordre inverse à celui de leur énumération.

1° **Circonvolutions cérébrales** (fig. 265, 266, 270). — Les circonvolutions cérébrales sont constituées par les plis de la surface extérieure du cerveau, ayant pour destination apparente d'augmenter considérablement l'étendue de cette surface. Ces plis, qui sont très-profonds, présentent une extrême irrégularité ; leur ensemble figure à la surface des hémisphères un dessin qui rappelle la disposition des circonvolutions de la masse intestinale, d'où le nom sous lequel on les désigne. Leur nombre est considérable chez les Solipèdes, qui ne le cèdent en rien, sous ce rapport, à l'espèce humaine.

Les circonvolutions cérébrales, malgré leur grande irrégularité, offrent une disposition assez constante, aussi est-il possible de les décrire une à une pour ainsi dire. C'est un travail qui a été fait en anatomie humaine ; mais nous ne le répéterons pas pour nos animaux domestiques, à cause du peu d'utilité d'une pareille description.

2° **Lobule mastoïde ou sphénoïdal** (fig. 266, 10). — C'est une forte éminence piriforme occupant la partie postérieure de la face inférieure de l'hémisphère. Cette éminence, incurvée sur elle-même, présente sa convexité en dehors. Son bord interne, qui répond au pédoncule cérébral, concourt à la formation de la grande fente céré-

brale. Sa grosse extrémité est tournée en avant et bordée par la scissure de Sylvius. L'extrémité postérieure se perd insensiblement sur le côté interne du lobe postérieur de l'hémisphère.

Cette éminence doit être considérée comme une forte circonvolution en saillie. Elle est creusée intérieurement d'une cavité en cul-de-sac, qui constitue le fond de la partie postérieure ou réfléchie des ventricules latéraux.

3° *Scissure de Sylvius* (fig. 266, 12). — On appelle ainsi une dépression transversale située en avant du nerf optique et du lobule mastoïde, dépression dans laquelle se trouve logée l'artère cérébrale moyenne.

4° *Lobule olfactif ou ethmoïdal* (fig. 265, 6; — 266, 13; — 270, 26; — 271, 16). — L'appendice désigné sous ce nom se détache de la face inférieure de l'hémisphère où il prend naissance par deux racines de couleur blanche, l'une *externe*, continue avec une longue circonvolution qui borde le lobule mastoïde en dehors; l'autre *interne*, plus courte, prenant naissance sur la face interne de l'hémisphère, en avant du chiasma des nerfs optiques : racines entre lesquelles apparaît une surface en saillie, de forme triangulaire, constituant le *noyau extraventriculaire du corps strié* (fig. 266, 11). Cet appendice, ainsi formé, se dirige en avant et se termine par un renflement ovalaire, qui dépasse de beaucoup l'extrémité antérieure du cerveau pour se loger dans la fosse ethmoïdale.

Le lobe olfactif est creusé à l'intérieur d'une cavité, *diverticulum du ventricule latéral*.

On le regarde comme la première paire nerveuse crânienne; aussi devons-nous revenir sur sa description quand nous nous occuperons des nerfs encéphaliques.

CONFORMATION INTÉRIEURE DU CERVEAU.

En écartant l'un de l'autre les hémisphères cérébraux par leur face supérieure, on découvre, comme on sait, la grande commissure désignée sous le nom de *corps calleux*. Cette commissure s'offre donc la première à l'étude parmi les particularités de la conformation intérieure du cerveau.

Si l'on enlève ensuite, avec l'instrument tranchant et au moyen d'une coupe horizontale, toute la portion des hémisphères qui recouvre cette commissure; si, de plus, on excise celle-ci dans une certaine étendue à droite et à gauche de la ligne médiane, on pénètre dans deux cavités symétriquement disposées au centre de chaque hémisphère. Ces cavités portent le nom de *ventricules latéraux* ou *cérébraux*.

Elles sont séparées, dans le plan médian, par une mince cloison, le *septum lucidum*, attachée au corps calleux par son bord supérieur, implantée par son bord inférieur sur le *trigone cérébral*, sorte d'arcade impaire et médiane sous laquelle existe le *trou de Monro*, c'est-à-dire l'orifice qu'on sait déjà être chargé d'établir une communication entre les deux ventricules.

Sur le plancher de ces cavités s'observent deux grosses éminences, le *corps strié* et l'*hippocampe*, avec un cordon vasculaire, d'apparence grenue, formant le *plexus choroïde cérébral*, dépendance de la *toile choroïdienne*.

Il nous reste à signaler avec quelques détails les caractères anatomiques de toutes ces parties.

1° Du corps calleux (fig. 270 et 272).

Le *corps calleux* représente une espèce de voûte jetée au-dessus des deux ventri-

cules latéraux, en même temps qu'une commissure chargée d'unir les deux hémisphères. C'est un organe exclusivement propre aux mammifères.

Cette voûte, entièrement constituée par de la substance blanche, affecte la forme d'un quadrilatère allongé dans le sens antéro-postérieur, et présente ainsi à étudier deux faces, deux bords et deux extrémités.

La face supérieure, libre dans son milieu, qui répond au fond de la scissure interlobaire, se trouve couverte, à droite et à gauche, par la substance des hémisphères.

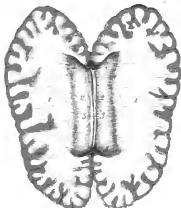

FIG. 272. — Le corps calleux (on a enlevé la partie supérieure des hémisphères cérébraux) (*).

Elle est parcourue d'avant en arrière par deux cordons blancs, généralement fort délicats, désignés sous le nom de *tractus longitudinal* du corps calleux, cordons accolés l'un à l'autre sur la ligne médiane.

— La face inférieure est divisée par l'insertion du septum lucidum en deux moitiés latérales, qui forment chacune le plafond d'un des ventricules cérébraux.

Les deux bords latéraux du corps calleux sont comme perdus dans la substance centrale des hémisphères, où il est à peu près impossible de distinguer leurs limites.

L'extrémité postérieure apparaît dans le fond de la scissure interlobaire, après la destruction de l'adhérence généralement établie au-dessus d'elle entre les deux hémisphères, sous forme d'un *bourrelet* arrondi, se repliant en genou, par en bas, pour se confondre avec la partie médiane du trigone. Elle se prolonge latéralement au-dessus des cavités ventriculaires, en formant deux angles qui se perdent bientôt dans la substance blanche centrale du cerveau. — L'extrémité antérieure se comporte d'une manière analogue entre les lobes antérieurs des hémisphères.

2° Des ventricules latéraux ou cérébraux (fig. 269 et 273).

Les ventricules latéraux sont deux grandes cavités allongées, creusées dans les hémisphères, adossées l'une contre l'autre dans leur moitié antérieure, divergentes dans leur partie postérieure, qui se recourbe fortement en arrière, en dehors et en bas, pour venir aboutir dans l'épaisseur du lobule mastoïde ou sphénoïdal.

Cette disposition permet de diviser les ventricules cérébraux en deux régions : l'une antérieure, l'autre postérieure ou réfléchie.

La région antérieure est séparée, dans le plan médian, du ventricule opposé par le septum lucidum et le sommet du trigone, sous lequel existe le tron de Monro, c'est-à-dire l'orifice de communication du ventricule moyen avec les deux ventricules latéraux et de ces deux dernières cavités entre elles. — En haut, elle offre une paroi lisse constituée par le corps calleux. — En bas ou sur son plancher, on remarque : en avant, le corps strié ; en arrière, la partie interne de l'hippocampe ; dans le milieu, un sillon oblique d'arrière en avant et de dehors en dedans, au fond duquel flotte le plexus cho-

(*) 1, centre ovale de Vieussens ; 2, 2, fibres transverses du corps calleux ; 3, 3, tractus longitudinal ; 4, 4, cornes ou angles de l'extrémité postérieure ; 5, 5, cornes de l'extrémité antérieure.

roïde. — L'extrémité antérieure de cette région, occupée par la base du corps strié, se continue par une étroite ouverture dans l'intérieur du lobule olfactif. — La postérieure est prolongée, sans ligne de démarcation, par la *portion réfléchie* de la cavité ventriculaire.

Quant à cette dernière région, elle occupe la partie la plus déclive du lobe postérieur de l'hémisphère et représente un canal fortement reconvré, dont la concavité regarde en avant; canal terminé en cul-de-sac dans l'épaisseur du lobule mastoïde. Sur le plancher de ce canal se dessine la partie postérieure de l'hippocampe et du plexus choroïde.

Une très-fine membrane, l'*arachnoïde ventriculaire*, remplissant le rôle d'une séreuse, tapisse les parois de ces cavités; membrane reconvertie par un épithélium vibratile, étendue partout sur une couche de substance blanche, prolongée dans le diverticulum ethmoïdal, et continue, par le trou de Monro, avec celle du ventricule moyen. Cette membrane sécrète une humeur limpide et transparente, analogue au fluide céphalo-rachidien; mais cette humeur, dans l'état normal, est toujours fort peu abondante.

3° Du septum lucidum, ou cloison transparente (fig. 276, 24).

On désigne ainsi une mince lamelle médiane, dressée verticalement entre les deux ventricles cérébraux, allongée d'avant en arrière, élargie en spatule à son extrémité antérieure, terminée en pointe à son extrémité postérieure, insérée en haut sur le corps calleux, en bas sur le dos du trigone.

Sur les faces de cette lamelle, qui est formée de substance blanche, s'étend la membrane propre des ventricles latéraux.

On a décrit dans son épaisseur, chez l'espèce humaine, une étroite cavité ventriculaire; mais cette cavité ne paraît pas exister dans nos animaux domestiques.

4° Du trigone cérébral (fig. 273, 3).

Encore appelé *voûte à trois* ou à *quatre piliers*, le trigone cérébral représente une pièce impaire et médiane de la charpente intérieure du cerveau, concourant à séparer les deux ventricles et servant de support à la cloison transparente.

Cette pièce, déprimée de dessous en dessus, affecte la forme d'un triangle isocèle regardant en avant et en bas par son sommet; pièce jetée, dans le plan médian, au-dessus du trou de Monro et des couches optiques, séparée de ces dernières par la toile choroïdienne et les hippocampes, recevant sur sa face supérieure l'insertion du septum lucidum.

En arrière, c'est-à-dire du côté de sa base, le trigone se confond dans le plan médian avec le corps calleux, qu'il supporte; et il se prolonge de chaque côté par une lame répandue à la surface de l'hippocampe, formant ainsi la couche corticale de cette circonvolution profonde du cerveau, lame constituant, avec sa congénère, les *piliers postérieurs* du trigone.

En avant, c'est-à-dire à son sommet, le trigone se soude également avec le corps calleux, puis se divise en deux cordons ou *piliers antérieurs* (fig. 267, 17) qui passent en avant de la commissure cérébrale antérieure, et s'infléchissent en bas et en arrière en traversant l'épaisseur de la couche optique, sur les côtés du ventricule moyen, pour aller se confondre, par leur extrémité, avec le tubercule mamillaire. Ces deux

pilliers bornent en avant l'ouverture commune antérieure ou trou de Mouro, au-dessus duquel le sommet lui-même du trigone se trouve jeté à la manière d'une arcade.

Le trigone offre la couleur blanche dans toute son étendue, couleur qui reflète une teinte grisâtre vers le sommet de l'organe.

5° Des hippocampes (fig. 273, 4.).

L'*hippocampe* ou la *corne d'Ammon* est une saillie allongée, véritable circonvolution intérieure du cerveau, laquelle occupe en arrière le plancher de la région antérieure du ventricule latéral, et se prolonge dans toute l'étendue de sa portion réfléchie, dont elle suit exactement la courbure.

Considérés dans leur ensemble, les deux hippocampes rappellent assez bien la disposition des cornes utérines de la vache.

Par leur extrémité interne, ils se mettent en contact l'un avec l'autre en dessous de la partie moyenne du trigone, au-dessus de la couche optique, qui s'en trouve séparée par la toile choroidienne (fig. 270, 9).

Leur extrémité externe occupe, dans le lobule mastoïde, le cul-de-sac de la portion réfléchie du ventricule cérébral.

C'est un noyau de substance grise qui forme la masse centrale de cette saillie ; mais elle est recouverte à sa superficie d'une couche corticale de substance blanche, prolongement des piliers postérieurs du trigone. Vers le bord concave de l'hippocampe, cette lame blanche présente une espèce de large ourlet, de dessous lequel s'échappe le plexus choroïde ; ourlet constituant une petite bandelette courbe, comme la corne d'Ammon, plus large dans sa partie moyenne qu'à ses extrémités, et nommée la *bandelette* ou le *tœnia* de l'*hippocampe*.

6° Des corps striés (fig. 273, 7).

Le *corps strié* est une autre saillie du plancher du ventricule cérébral, occupant la région antérieure de cette cavité.

Cette saillie est piriforme, allongée obliquement d'arrière en avant et de dehors en dedans. Sa surface est lisse et régulièrement convexe. Sa base ou son extrémité antérieure répond au cul-de-sac antérieur du ventricule. Le sommet ou l'extrémité postérieure disparaît à l'entrée de la portion réfléchie de la cavité ventriculaire. En dehors, le corps strié est limité par un sillon formant l'angle de réunion du plancher et du plafond du ventricule. En dedans, il est séparé de la couche optique et de la corne d'Ammon par un autre sillon dans lequel flotte le plexus choroïde, sillon oblique en dedans et en avant, au fond duquel on découvre la *bandelette demi-circulaire* (figure 267, 13) ; celle-ci est un cordon blanc



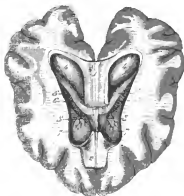

FIG. 273. -- Partie antérieure des ventricules latéraux, ouverte par l'ablation du plafond (chez le chien) (*).

(*), 1, corps calleux ; 2, partie antérieure de ce corps calleux renversé en avant après la destruction du septum médian pour découvrir le trigone (3, 3) ; 4, hippocampe ; 5, bandelette de l'hippocampe ; 6, plexus choroïde ; 7, corps strié ; 8, corps strié ; 9, corps strié.

aplati, qui se perd en dedans vers le trou de Monro, et qui se contourne en dehors le long du nerf optique jusqu'à 1 centimètre environ du chiasma, en formant ainsi une espèce de lien circulaire autour de l'extrémité antérieure de l'isthme, lien sous lequel passent toutes les fibres de celui-ci pour gagner les hémisphères cérébraux.

Le corps strié doit son nom à sa structure. Il est constitué, en effet, par un épais noyau de substance grise que traversent les fibres longitudinales de l'isthme encéphalique, en allant s'épanouir dans les hémisphères, fibres qui apparaissent, dans plusieurs points de l'épaisseur de ce noyau, sous forme de stries blanches très-nettement accusées.

Ce noyau profond, intermédiaire à l'extrémité supérieure de l'isthme et à la masse principale de l'hémisphère, comprend toute l'épaisseur du plancher du ventricule latéral, et il vient faire saillie au dehors, sous la face inférieure de l'hémisphère, entre les deux racines du lobe olfactif, où il constitue le *noyau extra-ventriculaire du corps strié*, ainsi appelé par opposition à l'éminence oblongue de l'intérieur du ventricule, que l'on désigne le plus souvent sous le nom de *noyau intra-ventriculaire du corps strié*.

7° Des plexus choroïdes cérébraux et de la toile choroïdienne (fig. 273, 5).

La *toile choroïdienne* est une expansion vasculaire dépendante de la pie-mère, expansion qui pénètre dans le cerveau par la grande fente cérébrale, eu s'insinuant entre la couche optique et la circonvolution de la corne d'Ammon.

Cette toile, arrivée sous la bandelette de l'hippocampe, se termine par le *plexus choroïde*, cordon grenu, rouge, qui est suspendu à son bord antéro-externe et fait saillie à l'intérieur du ventricule latéral.

Les *plexus choroïdes du cerveau* s'étendent depuis l'extrémité antérieure du corps strié jusqu'au fond du cul-de-sac de l'éminence mastoïde. Dans la région antérieure du ventricule, ils occupent la scissure oblique que traverse cette région en dedans du corps strié. Dans la région postérieure, ils flottent en avant de la corne d'Ammon.

Leur extrémité antérieure ou interne, plus volumineuse que l'externe, forme toujours un petit appendice tout à fait libre. Ils s'unissent l'un à l'autre, près de cette extrémité, par un cordon intermédiaire qui traverse le trou de Monro, en passant sous le trigone cérébral.

Les plexus choroïdes sont formés, comme la toile choroïdienne, par un réseau de vaisseaux artériels et veineux. Ils sont souvent incrustés de substance calcaire et peuvent être le siège de kystes plus ou moins volumineux.

Les veines qui s'échappent de cet appareil vasculaire sont très-volumineuses. En se réunissant, elles constituent la grande veine de Galien, qui contourne le bonnetlet postérieur du corps calleux, pour gagner la scissure interlobaire et s'élever vers le sinus de la faux du cerveau.

STRUCTURE DU CERVEAU.

La structure du cerveau est certainement l'un des points les plus intéressants de l'étude des centres nerveux, car de sa connaissance approfondie dépend la solution des problèmes les plus difficiles de la physiologie du système nerveux. Aussi a-t-on cherché par de nombreux travaux à élucider cette organisation intime. Mais nous négligerons ici la multitude des détails secondaires révélés par ces recherches, pour nous borner à exposer les faits essentiels et fondamentaux.

Les deux substances entrent dans la texture des hémisphères cérébraux, et toutes les deux sont exactement disposées comme dans le cervelet.

La substance grise s'étend donc sur toute la surface extérieure du cerveau, en se prolongeant dans les plis qui augmentent l'étendue de cette surface, et elle forme ainsi la couche corticale des circonvolutions cérébrales. Cette couche, il faut le remarquer, parfaitement analogue à celle des lobules cérébelleux, n'est pas homogène dans toute son épaisseur. On démontre qu'elle se décompose en plusieurs couches secondaires, stratifiées, entre lesquelles existent des lamelles extrêmement minces de couleur blanchâtre; c'est même une de ces lamelles qui forme presque partout la pellicule la plus superficielle des circonvolutions.

D'après Kölliker, il existerait six couches dans la substance corticale du cerveau disposées comme il suit : 1° couche blanche superficielle ; 2° couche grise ; 3° première raie blanche ; 4° couche rouge jaunâtre, portion externe ; 5° deuxième raie blanche ; 6° couche rouge jaunâtre, portion interne. Dans toutes ces couches, on trouve des cellules nerveuses, mais elles sont d'autant plus petites et plus rares que les couches ont une teinte plus pâle; les cellules renferment une matière colorée dans les couches rouge jaunâtre.

Partout elles sont munies de un à cinq prolongements déliés qui les mettent en communication avec les tubes nerveux très-fins des hémisphères cérébraux.

La substance blanche constitue, dans la profondeur de chaque hémisphère, un noyau considérable, qui doit à sa forme le nom de *centre ovale de Vicq-d'Azur* (fig. 259 et 270, 1), noyau qui, réuni à celui du côté opposé par la commissure cérébrale ou le corps calleux, forme le *centre ovale de Vieussens*. Cette substance blanche envoie un prolongement dans chaque circonvolution, présentant ainsi l'exacte disposition des masses blanches latérales du cervelet, avec lesquelles les noyaux des hémisphères ont encore cet autre point de ressemblance, qu'ils se rattachent aux pédoncules cérébraux comme les premières aux pédoncules cérébelleux. Mais cette dernière particularité, moins évidente que les autres, qui se saisissent au premier coup d'œil sur les coupes horizontales et transversales du cerveau, ne peut être bien clairement démontrée que par les manipulations nécessaires pour démêler la texture intime de la substance blanche.

En étudiant cette texture sur des cerveaux durcis, par l'action de l'acide azotique surtout, puis lavés à l'eau pure et exposés à l'air sec pendant un jour ou deux, on reconnaît que la substance blanche cérébrale est entièrement formée de fines lamelles fibreuses, divergentes dans tous les sens, répondant par leur extrémité concentrique au centre de l'hémisphère, et aboutissant par leur extrémité périphérique à la face interne de l'écorce grise des circonvolutions.

Si l'on cherche comment ces fibres de la substance blanche des hémisphères se rattachent à celles de l'isthme encéphalique, on voit celles-ci se prolonger dans l'épaisseur du corps strié, où elles apparaissent, soit sous forme de stries, soit sous forme d'un noyau allongé, connu sous le nom de *double centre demi-circulaire de Vieussens*, puis passer en dehors de la cavité ventriculaire et se plonger dans le *centre ovale* de l'hémisphère, où elles se continuent manifestement avec une partie des fibres qui le constituent. On a dit que ces fibres, au lieu de se perdre ainsi dans l'hémisphère, remontent d'abord sur le côté externe du ventricule latéral, à droite et à gauche, et s'infléchissent ensuite en dedans, au-dessus de cette cavité, pour se réunir sur la ligne médiane, en formant ainsi le corps calleux. J'ai cherché cette disposition dans nos animaux domestiques, et en particulier chez le chien, dont le cerveau se prête fort bien

l'étude du corps calleux, mais sans avoir pu la rencontrer. Il m'a toujours semblé que les fibres transversales dont est formée cette grande commissure se perdent, par

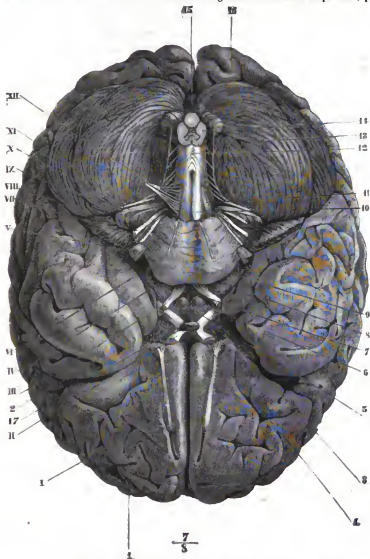

FIG. 274. — Base du cerveau et origine apparente des nerfs crâniens de l'homme (*).

(*) 1, lobe frontal; 2, lobe sphénoïdal; 3, corps et tige pituitaires; 4, espace perforé antérieur; 5, lobe cérébrum, 6, tubercule mammillaire; 7, vaine interpedunculaire; 8, péduncule cérébral; 9, protubérance annulaire; 10, pyramide antérieure; 11, olive; 12, entrecroisement des pyramides; 13, face inférieure d'un hémisphère du cervelet; 14, coupe du bulbe; 15, extrémité postérieure des veines inférieures; 16, extrémité postérieure du lobe occipital du cerveau; 17, chiasma des nerfs optiques. — I, nerf olfactif; II, nerf optique; III, nerf oculo-moteur commun; IV, nerf pathétique; V, nerf trijumeau; VI, nerf oculo-moteur externe; VII, nerf facial; VIII, nerf auditif (entre le facial et l'auditif, on voit le nerf de Wrisberg); IX, nerf glosso-pharyngien; X, nerf pneumogastrique; XI, nerf spinal; XII, nerf grand hypoglossaire (Beaujeu et Bouchard).

leurs extrémités, dans la substance blanche des hémisphères, en se portant les unes en haut, les autres en bas; et j'ai cru voir aussi quelques-unes des fibres pédonculaires irradiées dans le centre ovale s'insinuer entre les extrémités des faisceaux du corps calleux, pour gagner la partie supérieure de l'hémisphère, sans se continuer en aucune façon avec ces faisceaux. Du reste, quelques tubes se termineraient-ils dans le corps calleux qu'il n'y aurait à cela rien d'étonnant, attendu qu'il existe dans cette lame des noyaux et quelques cellules nerveuses.

CARACTÈRES DIFFÉRENTIELS DU CERVEAU DANS LES ANIMAUX AUTRES QUE LES SOLIPÈDES.

Le cerveau, chez les animaux qui nous occupent, présente quelques différences dans le volume, comme on peut en juger en se reportant aux rapports que nous avons indiqués à propos du cervelet. Dans tous, son développement en arrière n'est pas assez considérable pour qu'il puisse recouvrir le cervelet qui reste constamment à découvert.

La forme générale varie un peu. Chez le **Bœuf**, les hémisphères, proportionnellement plus larges en arrière que dans le cheval, se rétrécissent brusquement au niveau de la scissure de Sylvius et conservent ces dimensions réduites dans les lobes antérieurs; ceux-ci sont donc plus coniques que dans les Solipèdes. Le cerveau du **Chien** est assez régulièrement ovoïde, excepté à l'extrémité des lobes antérieurs; là, les hémisphères s'aplatissent fortement d'un côté à l'autre et forment une sorte d'éperon qui s'enfonce dans les fosses ethmoïdales.

Les *circonvolutions cérébrales* sont un peu plus larges chez le **Bœuf** que chez le **Cheval**; mais elles sont moins nombreuses; elles le sont encore moins dans le **Porc**, puis dans les *Carnassiers* et les *Rongeurs*; nous verrons plus loin qu'elles disparaissent dans les *Oiseaux*. Quant aux particularités de la face inférieure des hémisphères, elles sont les mêmes dans toutes les espèces; seulement, les *lobules olfactifs* sont plus détachés que sur les Solipèdes; ils sont surtout très-développés sur le **Chien**.

Les *ventricules* présentent la même disposition dans tous les animaux; le plancher est toujours formé par le corps strié, l'hippocampe et les couches optiques, le plafond par le corps calleux. Sur le **Bœuf**, la bandelette de l'hippocampe est remarquable par sa largeur; chez le **Chien**, le corps strié, proportionnellement volumineux, est d'une couleur très-grise à sa surface,

COMPARAISON DU CERVEAU DE L'HOMME AVEC CELUI DES ANIMAUX.

Le cerveau de l'homme (fig. 274) se distingue par sa forme régulièrement ovoïde et son énorme développement, surtout en arrière et en bas, où il recouvre le cervelet, disposition qu'on ne rencontre jamais sur les animaux.

Vu par sa face inférieure, un hémisphère cérébral se divise assez nettement en trois lobes: un *antérieur* ou *frontal*, un *moyen* ou *sphénoïdal* qui répond au lobule mastoïde du cheval, et un *postérieur* ou *occipital* qui couvre le cervelet. Les deux premiers sont séparés par une *scissure de Sylvius* étroite, profonde et sinueuse.

Les *circonvolutions* sont plus larges et séparées par des sillons plus profonds que dans le cheval, mais elles ne sont pas plus nombreuses. Les *lobules olfactifs* naissent, comme chez les animaux, par deux ordres de racines, mais ils sont grêles et entièrement cachés sous la face inférieure des lobes frontaux.

Le *corps calleux*, très-développé, forme, au-dessus du ventricule, en avant et en

arrière, un prolongement saillant en forme d'angle appelé *corne frontale* et *prolongement occipital* ou *forceps major*.

Rien à dire sur le *trigone cérébral* et le *septum lucidum*, si ce n'est l'indication d'une cavité ventriculaire dans la cloison transparente, cavité qui communiquerait avec le ventricule moyen par un petit orifice nommé *ruve*.

Les *ventricules latéraux* montrent des différences remarquables. Ils ne se prolongent pas à l'intérieur des lobules olfactifs, mais ils possèdent un diverticule qui s'enfonce dans le lobe occipital, au-dessous du forceps major. Ce diverticule, plus ou moins développé suivant les sujets, se termine en pointe. On l'appelle *cavité digitale* ou *ancyroïde*. Il présente, sur son plancher, une petite circonvolution à laquelle on donne le nom d'*ergot de Morand*. La cavité ancyroïde et l'ergot de Morand n'existent pas chez les animaux. La *corne d'Ammon* est un peu bosselée à sa surface; elle est limitée en dedans par une bandelette, et, au-dessous de celle-ci, par une lamelle grise denticulée appelée *corps godronné*.

Par les autres parties, le cerveau de l'homme ressemble à celui des animaux; aussi nous dispenserons-nous de les mentionner.

TROISIÈME SECTION

DES NERFS

Les *nerfs* représentent la partie périphérique de l'appareil de l'innervation. Ce sont des cordons ramifiés dans toutes les parties du corps, ayant leur origine sur l'axe médullaire ou son prolongement encéphalique. Avant d'aborder leur étude spéciale, il faut prendre une idée sommaire de leur structure, des principales distinctions dont ils sont susceptibles, de leur naissance, de leur distribution, de leur terminaison.

STRUCTURE. — Les nerfs sont formés par un assemblage des tubes nerveux que nous avons déjà décrits. Ces tubes se groupent en faisceaux primitifs, rectilignes ou légèrement onduleux, faisceaux enveloppés dans une gaine de tissu conjonctif délicat appelée *périnèvre*. Ces faisceaux primitifs se rassemblent eux-mêmes pour donner naissance à des faisceaux secondaires qui sont maintenus par une couche de tissu conjonctif fibrillaire plus épaisse que le périnèvre. Enfin, ces faisceaux secondaires, par leur réunion, constituent le nerf autour duquel le tissu conjonctif se condense et forme le *névrilème*.

Des *vaisseaux* cheminent dans l'épaisseur des lamelles conjonctives qui séparent les faisceaux les uns des autres. Ils s'anastomosent en un réseau dont les mailles, très-allongées, sont parallèles aux tubes nerveux. Ils sont aussi enveloppés par des *nervi nervorum*.

Sur le trajet de certains nerfs, on trouve un renflement grisâtre ou *ganglion*. Le ganglion est formé par un amas de cellules nerveuses généralement bipolaires qui se trouvent placées sur le trajet des tubes. On ne sait pas encore très-bien aujourd'hui si quelques-uns de ces derniers ne sont pas tout simplement accolés au ganglion.

Division. — Les nerfs se divisent, eu égard à leur destination, en deux groupes principaux : 1° les *nerfs cérébro-spinaux* ou de la *vie animale*; 2° les *nerfs ganglionnaires* ou de la *vie organique*.

Nerfs cérébro-spinaux ou de la vie animale. — Ils émanent directement de l'axe encéphalo-rachidien, et se partagent en deux groupes secondaires : 1° les *nerfs crâniens* ou *encéphaliques*, qui naissent de l'encéphale, et s'échappent par les trous de la base du crâne pour se distribuer presque exclusivement dans la tête ; 2° les *nerfs spinaux* ou *rachidiens*, prenant leur origine sur la moelle épinière, et se rendant aux parties musculuses ou tégumentaires du tronc et des membres, à travers les trous de conjugaison.



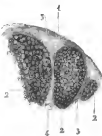

FIG. 275. — Coupe transversale d'un nerf; elle ne comprend qu'une partie du cordon (*).

On sait, d'après ce qui a été dit dans les généralités sur l'appareil de l'innervation, que les fibres qui constituent ces cordons se distinguent, par leur point d'origine et leurs propriétés, en *fibres à origine supérieure* ou à *conductibilité centripète*, et en *fibres à origine inférieure* ou à *conductibilité centrifuge*. Les premières présentent un ganglion sur leur trajet.

Les nerfs cérébro-spinaux exclusivement formés de la première espèce de fibres prennent le nom de *nerfs sensitifs*, parce qu'ils conduisent les excitations qui mettent en jeu la sensibilité du cerveau. On les distingue en *nerfs de sensibilité générale* et en *nerfs des sensations spéciales*; les seconds ayant pour fonction de conduire exclusivement ces dernières.

Les nerfs qui ne comprennent que des fibres de la deuxième sorte s'appellent *nerfs moteurs*, parce que ce sont eux qui transportent dans les muscles l'excitation motrice spontanée née de la volonté.

Ceux qui se composent à la fois de fibres motrices et de fibres de sensibilité générale constituent les *nerfs mixtes* : c'est la catégorie la plus nombreuse.

Nerfs ganglionnaires ou de la vie organique. — Ces nerfs, qui représentent par leur ensemble le système du *grand sympathique*, forment, sur les côtés et en dessous du rachis, deux longs cordons rendus noueux par la présence de renflements ganglionnaires, cordons à la constitution desquels concourent presque tous les nerfs cérébro-spinaux, et dont les ramifications, très-souvent ganglionnaires elles-mêmes, sont destinées aux viscères du cou, de la poitrine et de l'abdomen.

Dans ces nerfs de la vie organique se trouvent les deux espèces de tubes nerveux, c'est-à-dire les fibres à conductibilité centripète et les fibres à conductibilité centrifuge. Mais ces tubes ne paraissent avoir que des rapports fort indirects avec le cerveau, car la volonté n'a point d'influence sur les organes qui reçoivent du grand sympathique leurs fibres nerveuses ; de plus, dans l'état de santé, les excitations développées au sein de ces organes sont toutes réfléchies par la moelle, et ne provoquent en aucune façon l'activité spéciale de l'encéphale, c'est-à-dire qu'elles ne sont point senties.

Comme les nerfs du grand sympathique sont principalement formés de tubes minces, on doit peut-être chercher dans cette condition anatomique la cause des propriétés spéciales de ces nerfs ; ce qui tendrait encore à le faire croire, c'est que les nerfs cérébro-spinaux contiennent quelques-uns de ces tubes au nombre de leurs éléments, et qu'ils partagent avec les rameaux ganglionnaires la faculté de mettre en jeu le pouvoir réflexe de la moelle. Mais ce n'est là qu'une probabilité qui n'est appuyée par aucune preuve directe.

Quoi qu'il en soit, il est à remarquer que les caractères anatomiques et physiolo-

(*) 1, nerf entier ; 2, 2, 2, faisceaux de tubes nerveux ; on voit la coupe de ces tubes et celle du cylindre-axe ; 3, 3, 3, périmère ; 4, coupe d'un vaisseau.

giques spéciaux des nerfs sympathiques ne doivent pas les faire considérer comme un système indépendant du premier, c'est-à-dire des nerfs cérébro-spinaux. Les fibres constituant des uns et des autres ont, en effet, une origine commune sur l'axe médullaire, ou plutôt celles des nerfs ganglionnaires émanent des cordons de la vie animale. Aussi, dans les considérations qui vont suivre, négligerons-nous cette distinction des nerfs en deux groupes.

Origine des nerfs. — On doit distinguer dans ces cordons leur *origine réelle* ou *profonde*, et leur *origine superficielle* ou *apparente*.

Celle-ci est représentée par le point d'émergence des racines des nerfs, racines ordinairement étalées en éventail, puis réunies, après un trajet généralement assez court, en un tronc unique, qui présente à sa naissance un renflement ganglionnaire si des fibres de sensibilité générale entrent dans sa constitution.

Quant à l'*origine réelle*, c'est le point de départ de ces racines dans la profondeur même de l'axe cérébro-spinal. Elle n'est peut-être bien connue pour aucun nerf, même pour ceux dont les radicules se suivent assez facilement dans l'épaisseur des centres nerveux.

Distribution des nerfs. — Les troncs nerveux, formés par les radicules dont nous venons de parler, sortent par paires des trous percés à la base du crâne ou sur les parois du rachis, pour se distribuer dans toutes les parties du corps, en se divisant en branches successivement décroissantes.

Celles qui, parmi ces branches, se ramifient dans les organes de la vie animale, suivent, en général, le trajet des vaisseaux profonds ou des veines sous-cutanées, et se trouvent toujours plus superficielles. Leur ramescence s'effectue d'une manière très-simple, par émission successive des fascicules qui composent les troncs principaux jusqu'à épuisement complet de ces troncs. Presque constamment, ces branches accomplissent leur trajet en ligne directe; quelques-unes seulement, comme les rameaux des deux principaux nerfs de la langue, décrivent des flexuosités très-prononcées, dans le même but protecteur que les artères de cet organe. Des *anastomoses* joignent quelquefois ces branches les unes aux autres; anastomoses assez souvent compliquées, unissant alors plusieurs nerfs entre eux, et formant ainsi ce qu'on appelle des *plexus*; mais dans ces anastomoses, quelle que soit leur complication, il n'y a jamais fusion des rameaux nerveux qui se réunissent, mais simple accollement de fibres; celles-ci gardent toujours leur indépendance, leurs caractères et leurs propriétés spéciales. Ces anastomoses diffèrent donc essentiellement de celles des artères; elles ne permettent point, comme on le remarque pour celles-ci, à deux troncs de se suppléer mutuellement, dans le cas d'interruption du trajet de l'un d'eux.

Les branches nerveuses destinées aux organes de la vie végétative, nées de ces deux chaînes sous-rachidiennes à la formation desquelles concourent presque toutes les paires de nerfs, se comportent, dans leur distribution, d'une manière un peu différente. Elles s'enlacent autour des artères, en formant sur ces vaisseaux des lacis plexiformes d'une disposition fort compliquée, et où cependant les fibres nerveuses constituant se retrouvent absolument aussi indépendantes que dans les anastomoses ci-dessus indiquées.

TERMINAISON DES NERFS. — Ce dernier point doit être examiné séparément pour les nerfs moteurs ou à conductibilité centrifuge et pour les nerfs sensitifs ou à conductibilité centripète, c'est-à-dire dans les muscles et dans les membranes tégumentaires. La distinction n'est pas aussi absolue que ces mots semblent le dire, car les muscles reçoivent toujours avec leurs filets moteurs quelques tubes sensitifs.

En pénétrant dans les muscles, les nerfs *moteurs* se divisent, et leurs branches présentent encore des tubes à double contour. On croyait autrefois (Valentin) que ces fibres décrivait des anses à l'intérieur du muscle et revenaient à leur point de départ. Cette opinion est aujourd'hui délaissée. La terminaison ultime des nerfs moteurs a été étudiée dans ces dernières années par Rouget, Krause, Kühne, Kölliker, Engelmann, Conheim, etc. Voici ce que l'on sait sur ce sujet : Les tubes nerveux volumineux, à double contour, qui croisent plus ou moins la direction des fibres musculaires, ne tardent pas à se diviser et à former des tubes pâles sur le trajet desquels sont disséminés des noyaux. Ces tubes pâles renferment encore un cylindre-axe et une couche médullaire. Ils viennent se jeter sur une fibre musculaire en se comportant de la manière suivante : la gaine à noyaux du tube nerveux s'évase et se confond avec le sarcolemme; la moelle s'arrête brusquement, et le cylindre-axe s'épanouit pour former une petite plaque granuleuse appelée *plaque motrice terminale*. La plaque terminale est-elle située en dehors ou en dedans du sarcolemme? C'est une question qui est résolue d'une façon différente par les histologistes. Quoi qu'il en soit, cette plaque, découverte par Rouget, d'abord chez les reptiles, puis chez les oiseaux et les mammifères, a été étudiée par plusieurs micrographes qui tous sont parfaitement d'accord sur son existence. Elle constitue donc, à n'en plus douter, la terminaison ultime des nerfs moteurs.

Quant aux nerfs *sensitifs*, leur mode de terminaison varie suivant qu'il s'agit de nerfs sensoriels ou de nerfs à sensibilité générale.

Il paraît démontré que les tubes des nerfs sensoriels présentent, à leur extrémité, une cellule analogue à celle d'où ils étaient partis. Nous avons donné une idée de cette disposition en décrivant la partie olfactive de la muqueuse pituitaire.

Pour les autres nerfs sensibles, on a cru à une terminaison par des anses périphériques, puis à une terminaison par des extrémités libres se rendant à des sortes d'éléments cellulaires. Il est certain que ces deux modes existent simultanément. La sensibilité récurrente que Cl. Bernard a mise en évidence sur quelques nerfs crâniens démontre que certains nerfs se terminent par des anses périphériques. Nos propres expériences (1) ont montré : 1° que cette sensibilité récurrente est un phénomène général qui appartient aux nerfs *sensitifs* des membres et même à toutes les ramifications *sensibles* des nerfs rachidiens; 2° que les anses anastomotiques récurrentes se forment à différentes hauteurs sur le trajet des nerfs, soit au-dessous des téguments, soit même dans l'épaisseur de ceux-ci. Il en résulte donc la preuve que les anses périphériques constituent un mode de terminaison des nerfs sensitifs. Mais ce mode n'est pas le seul que l'on observe. En effet, on rencontre, dans les papilles de la peau de certaines régions (main, pied, lèvres, langue, gland, clitoris) les *corpuscules de Meissner* ou du tact. Ces corpuscules, formés par du tissu conjonctif condensé, sont coniques comme une pomme de pin; ils ont environ 0^{mm},005 de diamètre; leur sommet est dirigé du côté de la périphérie. Par leur base pénètrent un ou quelques tubes nerveux qui gagnent le sommet en décrivant une spire. On trouve encore, dans la conjonctive, les lèvres, etc., des corps arrondis, analogues par leur composition aux corpuscules du tact, que l'on nomme *corpuscules de Krause*. Enfin, sur le trajet des nerfs collatéraux des doigts et dans le méseutère du chat, existent les *corpuscules de Pacini* ou de l'ater, petits corps globuleux ou ovoïdes, formés de plusieurs coques emboîtées les unes dans les autres, présentant une cavité centrale en forme de canal, dans laquelle

(1) Arloing et L. Tripier, *Recherches sur la sensibilité des téguments et des nerfs de la main* (Archives de physiologie, 1869).

pénètre et se termine, par un ou plusieurs renflements, une fibrille détachée du tronc nerveux.

CHAPITRE PREMIER

DES NERFS CRANIENS OU ENCÉPHALIQUES.

Les *nerfs crâniens* s'échappent de l'encéphale par paires, régulièrement disposées à droite et à gauche, et désignées par les épithètes numériques de première, seconde, etc., en les comptant d'avant en arrière.

Willis, se basant sur le nombre des pertuis crâniens qui livrent passage à ces nerfs, les divisait en neuf paires, avec lesquelles il décrivait la première paire rachidienne, qui faisait alors la dixième des nerfs encéphaliques.

Cette division était passible de quelques reproches; on voulut la perfectionner. Haller commença par reporter la première paire rachidienne, ou les nerfs sous-occipitaux, dans sa véritable région; puis vinrent Sæmmering et Vicq d'Azyr, qui dédoublèrent la septième paire de Willis et décomposèrent sa huitième en trois paires distinctes, d'après des considérations tirées des usages et de la destination de ces nerfs. Le nombre des paires crâniennes, leur ordre de succession et leur nomenclature se trouvèrent alors établis de la manière suivante :

1 ^{re} paire ou nerfs olfactifs	répondant à la	1 ^{re} paire de Willis.
2 ^e paire ou nerfs optiques		2 ^e paire —
3 ^e paire ou nerfs moteurs oculaires communs		3 ^e paire —
4 ^e paire ou nerfs pathétiques		4 ^e paire —
5 ^e paire ou nerfs trijumeaux		5 ^e paire —
6 ^e paire ou nerfs moteurs oculaires externes		6 ^e paire —
7 ^e paire ou nerfs faciaux	}	7 ^e paire —
8 ^e paire ou nerfs acoustiques		
9 ^e paire ou nerfs glosso-pharyngiens		
10 ^e paire ou nerfs pneumogastriques	}	8 ^e paire —
11 ^e paire ou nerfs accessoires ou spinaux		
12 ^e paire ou nerfs grands hypoglosses		9 ^e paire —

Dans le tableau ci-dessous, ces nerfs se trouvent classés d'après leurs propriétés.

1 ^{er} Nerfs des sensations spéciales.	{	nerfs olfactifs	ou	1 ^{re} paire.
		nerfs optiques		2 ^e paire.
		nerfs acoustiques		8 ^e paire.
2 ^e Nerfs mixtes à double racine.	{	nerfs trijumeaux		5 ^e paire.
		nerfs glosso-pharyngiens		9 ^e paire.
		nerfs pneumogastriques		10 ^e paire.
		nerfs oculo-moteurs communs		3 ^e paire.
		nerfs pathétiques		4 ^e paire.
3 ^e Nerfs moteurs à racine simple.	{	nerfs oculo-moteurs externes		6 ^e paire.
		nerfs faciaux		7 ^e paire.
		nerfs accessoires ou spinaux		11 ^e paire.
		nerfs grands hypoglosses		12 ^e paire.

Un des caractères des nerfs crâniens étant la diversité, ils ne se prêtent point à une étude générale qui permette de les considérer dans leur ensemble. Ce n'est guère que par leur *origine* qu'ils se rapprochent en quelques points. Aussi nous bornerons-nous ici aux considérations communes qui touchent à cette partie seulement de leur description.

Les nerfs crâniens procèdent-ils des trois principaux appareils qui composent l'encéphale, ou sont-ils fournis par deux ou même un seul de ces appareils? Telle est la question que nous devons résoudre tout d'abord. S'il est évident pour tout le monde que l'isthme donne naissance au plus grand nombre des nerfs encéphaliques, et que le cervelet ne participe en rien à l'émission de ces nerfs, il n'y a pas accord, parmi les anatomistes, sur la part que prend à cette émission le cerveau proprement dit. Deux des paires crâniennes sont effectivement considérées par plusieurs auteurs comme émanant de ce dernier organe, pendant que d'autres les regardent comme des dépendances de l'isthme. D'après les premiers, dix seulement des paires encéphaliques appartiendraient à ce prolongement de la moelle; les deux autres, c'est-à-dire les nerfs optiques et olfactifs, proviendraient du cerveau. D'après les seconds, tous les nerfs crâniens sans exception naîtraient de la moelle allongée. Tâchons de démêler la vérité.

Il est certain que cette dissidence d'opinion, sur un point si facile à résoudre en apparence, a sa source dans un malentendu et ne porte point réellement sur les faits; ces faits restent les mêmes pour tout le monde; il n'y a que leur appréciation qui varie. Rien n'est plus facile à prouver. Voyons en premier lieu ce qui regarde le nerf optique. Ce nerf, disent les uns, procède des tubercules quadrijumeaux et des couches optiques; il a donc son point de départ au cerveau. Sans doute, si vous considérez ces deux parties de l'encéphale comme une dépendance des hémisphères, ce qui est loin d'être prouvé, ce qui n'est pas, ni au point de vue de l'anatomie, ni à celui de la physiologie. Les tubercules quadrijumeaux et les couches optiques faisant partie de l'isthme, il est tout naturel de regarder celui-ci comme le lieu d'origine de la deuxième paire encéphalique. Quant à la première paire, ses fibres se rattachent également à celles de l'isthme, à travers les corps striés, comme nous le prouvons plus loin. Mais nous sommes loin de nier ses connexions avec les hémisphères (*voyez la description de la première paire*), connexions très-intimes, en effet, qui ne sauraient néanmoins rien prouver contre notre opinion. Ainsi donc, tout en reconnaissant dans la disposition des racines du nerf olfactif des conditions toutes spéciales, nous admettons que l'isthme de l'encéphale est le point de départ commun de toutes les paires crâniennes, fait important et capital, constituant, pour la grande catégorie des nerfs encéphaliques, un véritable caractère de famille.

Parmi les autres points relatifs à l'origine de ces paires nerveuses, nous signalerons encore les suivants :

Tous les nerfs encéphaliques semblent en connexion à leur origine avec les faisceaux de l'isthme dont ils partagent les propriétés.

Tous sont également en connexion avec un foyer de substance grise placé dans l'épaisseur de l'isthme, appelé *noyau des nerfs* par Stilling.

La plupart naissent par des filets convergents : les uns, antérieurs, venant du côté du cerveau; les autres, postérieurs, venant du côté de la moelle.

Préparation des nerfs crâniens. — Quatre préparations sont nécessaires pour l'étude des nerfs crâniens :

1° Un encéphale extrait après ouverture du crâne par sa base, et durci au moyen d'un séjour plus ou moins prolongé dans l'alcool ou l'acide azotique très-étendu. Cette pièce permettra l'étude de l'origine des nerfs (fig. 266).

2° Les nerfs superficiels de la tête, c'est-à-dire les nerfs auriculaires et les divisions du plexus sous-zygomatique, avec les rameaux sous-orbitaires et mentonniers, ainsi que les ramuscules superficiels des trois nerfs de la branche ophthalmique de la cinquième paire (fig. 281).

3° Une pièce disposée comme dans la figure 279 pour l'étude des nerfs maxillaires. Pour préparer cette pièce, on enlèvera la plus grande partie du masséter en disséquant le nerf massétérin; le globe de l'œil sera extirpé, les apophyses orbitaires et zygomatiques excisées, les deux

sinus maxillaires ouverts et la branche de l'os maxillaire inférieur sculptée comme dans la figure; on disséquera enfin l'anastomose du nerf facial avec le nerf sous-zygomatique en faisant disparaître la glande parotide.

4° Les nerfs profonds, y compris ceux du globe de l'œil, préparation qui sera faite en suivant exactement les indications données pour les artères de la tête. (Se guider pour les détails sur les figures 285 et 277.)

Les nerfs pneumogastrique et spinal, qui ne sont pas compris dans ces considérations seront préparés et étudiés en même temps que le grand sympathique. Nous reviendrons sur leur compte à propos de ce dernier.

Pour suivre plus aisément les ramifications des nerfs crâniens dans leur trajet intra-osseux, on peut faire macérer la tête dans un bain d'acide azotique étendu d'eau. Les os se ramollissent, deviennent plus faciles à sculpter et, en même temps, les nerfs eux-mêmes deviennent plus solides et plus apparents, par la dissolution du tissu conjonctif.

1° Première paire, ou nerfs olfactifs (fig. 270, 271).

La première paire crânienne est constituée par les lobes olfactifs, dont l'extrémité antérieure laisse échapper un grand nombre de filets nerveux, traversant les trous de la lame criblée, pour se ramifier dans la partie de la membrane pituitaire qui tapisse le fond des fosses nasales.

Chaque lobe olfactif est rattaché à l'encéphale par deux racines, l'une externe, l'autre interne, toutes deux formées par de la substance blanche (fig. 266). L'externe commence par une circonvolution de couleur grise qui borde en dehors le lobule mastoïde ou lobe inférieur de l'hémisphère. L'interne, suivie d'avant en arrière, se contourne dans la scissure interlobaire, en avant du chiasma des nerfs optiques, pour se confondre avec les circonvolutions cérébrales. Ces deux racines circonscrivent un espace triangulaire occupé par le noyau extra-ventriculaire du corps strié, qu'elles embrassent. Il est facile de voir leurs fibres sur des cerveaux qui ont macéré longtemps dans l'alcool, se continuer en très-grande partie avec celles du corps strié, et partant avec les faisceaux de l'isthme qui s'irradient et se tamisent à travers la substance grise des corps striés.

Après la réunion de ses deux racines, le lobe olfactif est constitué par une large bandelette blanche qui se dirige en avant, en rampant sur la face inférieure de l'hémisphère, et qui se termine bientôt par un renflement ovalaire très-allongé, logé dans la fosse ethmoïdale. Ce renflement est formé de substance grise sur sa face inférieure, et de substance blanche sur la supérieure. On dirait un ganglion aplati, appliqué sur la bandelette blanche qui représente d'abord à elle seule le lobe olfactif.

On a déjà vu que ce lobe est creux à son intérieur, et qu'il communique avec les ventricles latéraux du cerveau. Cette particularité, jointe aux traits spéciaux de sa physionomie extérieure, pourrait, ce nous semble, faire naître des doutes sur la véritable nature des lobes en question. Il est évident que ce ne sont point des nerfs, mais bien des dépendances de l'encéphale. C'est pour nous conformer à l'usage que nous les décrivons ici comme la première paire encéphalique.

Les véritables nerfs olfactifs sont les filets qui naissent de la face inférieure du ganglion ou bulbe ethmoïdal, et qui traversent la lame criblée pour gagner la muqueuse du nez. Leur nombre est en rapport avec celui des trous ethmoïdaux. Très-mous d'abord, très-déliés, très-faciles à déchirer, ils s'enveloppent, à leur passage dans ces trous, d'un névrlème extrêmement résistant qui leur donne une grande solidité. Les uns descendent, en se ramifiant, sur la cloison médiane du nez; les autres, et ce sont les plus nombreux, se divisent sur les volutes ethmoïdales, où ils forment de fort jolis pinceaux plus ou moins plexueux, entremêlés aux divisions non moins intéressantes de

la branche ethmoïdale de l'artère ophthalmique. Leurs extrémités terminales ne descendent point au-dessous du tiers supérieur des fosses nasales ; ils restent ainsi confinés dans le fond de ces cavités.

Les nerfs de la première paire encéphalique sont préposés à l'olfaction. Ce sont donc les nerfs de l'odorat. Ils reçoivent l'impression des odeurs et la transmettent à l'encéphale. Ce rôle qu'on leur a tour à tour, et à plusieurs reprises, accordé ou refusé, a été décidément mis en lumière depuis une trentaine d'années seulement.

2^e Deuxième paire, ou nerfs optiques (fig. 271).

Les nerfs de la vision présentent à considérer dans leur intéressante étude : leur *origine*, leur *trajet*, leur *terminaison* et leurs *propriétés*.

On a beaucoup discuté, et certainement on discutera beaucoup encore sur l'*origine* des nerfs de la deuxième paire. Sans nous arrêter à l'appréciation des opinions qui ont cours dans la science sur cette matière, nous décrirons ce que nous avons été à même d'observer chez nos animaux domestiques.

Quand on examine par côté l'isthme de l'encéphale isolé du cerveau (fig. 268), on reconnaît sur la limite antérieure de cet appareil la bandelette blanche qui constitue le nerf optique. Étudiée à son origine, cette bandelette se continue de la manière la plus évidente avec le côté externe de la couche optique, où elle forme les deux renflements connus sous le nom de *corps genouillés*. Cette couche doit donc être regardée comme le point de départ du nerf de même nom. Mais comme le corps genouillé externe touche le tubercule *natis*, et que l'interne est uni au tubercule *testis* par une bandelette de fibres blanches, il est à peu près certain, ainsi que le prétendent plusieurs auteurs, que les corps quadrijumeaux concourent à fournir les fibres constitutives des nerfs optiques.

D'abord large et mince, la bandelette optique s'enroule de haut en bas et d'arrière en avant autour du pédoncule cérébral, en se rétrécissant graduellement. Arrivée sur la face inférieure de l'encéphale, elle se change en un cordon funiculaire qui s'unit avec celui du côté opposé, en formant la *commissure* ou le *chiasma des nerfs optiques*, fusion temporaire au delà de laquelle reparaissent les deux nerfs. Ceux-ci s'engagent ensuite dans le conduit optique pour gagner l'intérieur de la gaîne oculaire et le fond du globe de l'œil.

Revenons avec quelques détails sur les rapports qu'affectent les nerfs optiques dans les différents points du *trajet* que nous venons d'indiquer.

Dans leur portion aplatie, c'est-à-dire vers leur origine, ils sont compris entre les pédoncules cérébraux et les hémisphères.

Depuis le point où ils arrivent librement à la face inférieure de l'encéphale jusqu'au chiasma, ils sont recouverts par la pie-mère, et ils adhèrent, par leur face profonde, à l'extrémité supérieure des pédoncules.

Le *chiasma* est logé dans la fossette optique, et reçoit sur sa face profonde l'insertion de la petite lame grise qui cloisonne en avant le troisième ventricule. Aussi cette lame est-elle généralement décrite sous le nom de *racine grise* des nerfs optiques. Mais, de toutes les connexions propres au chiasma, les plus importantes sont certainement celles que chaque nerf entretient avec son congénère, au niveau de la soudure. Que deviennent les fibres de chaque cordon dans cette anastomose ? Se croisent-elles avec celles de l'autre nerf, pour se rendre à l'œil du côté opposé ? ou bien s'accroient-elles simplement à ce nerf, et s'en séparent-elles ensuite pour gagner l'œil de leur côté ? L'ana-

tomie démontre que les fibres du chiasma n'affectent point exclusivement l'une ou l'autre de ces dispositions. En les étudiant sur une pièce soumise à la macération depuis quelques jours, on constate effectivement que le plus grand nombre s'entrecroisent d'une manière très-évidente, mais qu'une partie regagne le cordon optique correspondant au côté d'où elles proviennent. On voit, en résumé, que les nerfs de la deuxième paire sont composés d'une seule espèce de fibres en deçà du chiasma, tandis qu'au delà ils en présentent de deux sortes, c'est à-dire des fibres provenant à la fois du côté gauche et du côté droit. C'est le plus grand nombre, avons-nous dit, qui s'entrecroise. On en trouve encore la preuve dans certains faits d'anatomie pathologique assez intéressants pour que nous en parlions ici. Dans le cas si fréquent de perte d'un œil, à la suite de la fluxion périodique chez le cheval, l'atrophie consécutive du nerf optique s'arrête le plus souvent au chiasma; mais il arrive quelquefois qu'elle remonte au-dessus de l'entrecroisement. On constate alors que c'est ordinairement le cordon opposé à l'œil malade qui a le plus souffert. Du reste, la disposition que nous venons de faire connaître n'est qu'un degré moins avancé de celle qu'on remarque dans certaines espèces : chez les poissons osseux, les nerfs optiques s'entrecroisent entièrement, même sans confondre ou mélanger leurs fibres.

Au delà de leur commissure, les nerfs de la deuxième paire répondent aux parois du conduit optique, puis au muscle droit postérieur de l'œil, qui enveloppe chaque cordon comme dans une gaine. Ils sont en outre en rapport, dans l'orbite, avec quelques autres nerfs et des vaisseaux.

Considéré à sa *terminaison*, le nerf optique pénètre dans le globe de l'œil en traversant, vers la partie la plus déclive de son fond, la sclérotique et la choroïde, pour s'épanouir à la face interne de cette dernière, sous la forme d'une membrane que nous décrirons, dans l'appareil de la vision, sous le nom de *rétiline*. Avant de traverser le fond de l'œil, ce nerf offre toujours un rétrécissement bien prononcé.

L'étude de la *structure* du nerf optique révèle quelques faits particuliers qu'il est bon de connaître, quoiqu'ils soient plus curieux qu'intéressants. On remarque, en effet, que la partie supérieure est entièrement dépourvue d'enveloppe, pendant que l'inférieure, c'est-à-dire celle qui dépasse le chiasma, offre un double névrlème. Le feuillet externe de ce névrlème n'est qu'une dépendance de la dure-mère, sorte de manchon fibreux, attaché d'une part sur le contour du trou optique, d'autre part sur la sclérotique. L'interne, analogue au névrlème des autres nerfs, émané de la pie-mère et présente une multitude de cloisons qui séparent les unes des autres les fibres constituant le nerf.

Pour rendre cette organisation très-manifeste, on fait tremper celui-ci dans une solution alcaline pendant quelques jours, et on le malaxe sous un filet d'eau, pour chasser la substance nerveuse ramollie; le nerf est ensuite lié à l'une de ses extrémités, puis insufflé, lié au bout opposé, et exposé à la dessiccation. On peut alors, au moyen de quelques coupes, montrer tous les canaux intérieurs qui logent les faisceaux de tubes nerveux, et qui dépendent du névrlème interne.

Quant aux *propriétés* du nerf optique, nous n'en dirons rien, sinon qu'elles sont analogues à celles des autres nerfs des sensations spéciales. Il est donc exclusivement apte à transmettre à l'encéphale les impressions fournies par le sens de la vue. Les excitations mécaniques portées sur ce nerf ne déterminent aucune douleur.

3° Troisième paire, ou nerfs oculaires moteurs communs (fig. 276 et 277).

Les nerfs de la troisième paire émanent des pédoncules cérébraux, près de la scissure interpédonculaire, à égale distance à peu près du tubercule mamillaire et de la protubérance. Leurs racines, au nombre de sept à huit pour chacun, pénètrent dans l'épaisseur de ces pédoncules, se dirigent en arrière et peuvent être suivies jusqu'à leur noyau que Stilling a placé au-dessus du bord antérieur de la protubérance annulaire, noyau réuni à celui du côté opposé par des fibres entrecroisées sur la tige médiane.

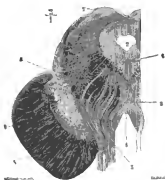

FIG. 276. — Coupe pratiquée à la naissance des pédoncules cérébraux, origine de l'oculo-moteur commun, d'après Stilling (*).



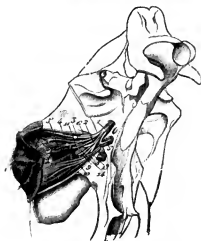

FIG. 277. — Nerfs de l'œil (**).

De la réunion de ces racines résulte un tronc aplati qui se porte d'abord en dehors, et s'infléchit presque immédiatement en avant pour s'engager, avec la sixième paire et la branche ophthalmique du nerf trijumeau, dans le plus petit des grands conduits sphénoïdaux. Le nerf oculo-moteur commun arrive ensuite, par l'hiatus orbitaire, dans le fond de la gaine oculaire, où il se partage en plusieurs branches destinées aux muscles de l'œil énumérés ci-après : le releveur de la paupière supérieure, le droit supérieur, le droit interne, le droit inférieur, et le petit oblique. Le rameau de ce dernier muscle est remarquable par sa grande longueur ; il gagne le lieu de sa destination en passant en dehors, puis en dessous du droit inférieur.

Les racines motrices du ganglion ophthalmique, fournies par le nerf oculo-moteur commun, partent du point où ce nerf laisse échapper ce rameau du petit oblique.

Les nerfs de la troisième paire sont exclusivement moteurs, comme l'indiquent et leurs connexions avec le plan inférieur des pédoncules cérébraux, et leur distribution

(*) 1, espace interpédonculaire ; 2, coupe de l'aqueduc de Sylvius ; 3, raphé médian ; 4, masses de fibres coupées transversalement et comprenant dans leurs intervalles des cellules nerveuses, ces fibres appartenant aux pédoncules cérébelleux supérieur au-dessus de leur decussation ; 5, racine du nerf oculo-moteur commun ; 6, noyau de ce nerf ; 7, coupe du tubercule quadrijumeau antérieur ; 8, pédoncule cérébral ; 9, substance noire (focus niger).

(**) 1, branche ophthalmique de la cinquième paire ; 2, nerf paléto-nasal ; 3, nerf lacrymal ; 4, branche temporelle de ce nerf ; 5, nerf sourcilier ; 6, nerf oculo-moteur externe ; 7, nerf pathétique ; 8, 9, 10, 11, branches de l'oculo-moteur commun ; 12, nerf maxillaire supérieur ; 13, branches artérielles de ce nerf.

exclusive à des organes contractiles. Ils animent tous les muscles logés dans la gaine oculaire, moins le droit externe, le grand oblique, et le droit postérieur.

4^e Quatrième paire, ou nerfs pathétiques (fig. 277, 6).

Le nerf *pathétique* ou *oculo-moteur interne* est le plus petit de tous les nerfs crâniens. Sa description offre la plus grande simplicité.

On le voit naître du ruban de Reil, immédiatement en arrière des tubercles quadrijumeaux, par deux courtes racines, qui gagnent le bord antérieur de la valvule de Vieussens où se trouvent quelques cellules formant leur noyau.

Il se dirige en dehors, en bas et en avant, pour se dégager de la situation profonde qu'il occupe d'abord et s'accoler à la branche supérieure du trijumeau ; il suit cette branche jusqu'à l'entrée des conduits sus-sphénoïdaux, et s'introduit alors dans le plus petit de ces conduits. Ce pertuis, qui lui est exclusivement destiné, l'amène dans le fond de la gaine oculaire, d'où il gagne la face profonde du grand oblique, dans lequel il se ramifie, et auquel il porte le principe exciteur de la contractilité musculaire.

L'étude physiologique de ce nerf donne lieu à des remarques fort intéressantes que nous résumerons ici en quelques mots. Les deux muscles obliques de l'œil ont pour usage de faire pivoter le globe oculaire dans l'orbite, sans provoquer la moindre déviation, ni en haut, ni en bas, etc., de l'ouverture pupillaire. Or, ce mouvement rotatoire est tout à fait involontaire, et il ne s'accomplit que dans certaines conditions déterminées. C'est ainsi que « MM. J. Guérin, Szokalski, Hneck et Hélie ont fait remarquer que, lorsqu'on incline alternativement la tête à droite et à gauche pendant qu'on fixe du regard un objet quelconque, les globes oculaires décrivent autour de leur axe antéro-postérieur un mouvement de rotation inverse, qui a pour effet de conserver entre l'objet d'où partent les rayons lumineux et les deux rétines un rapport constant. Dans ce mouvement rotatoire, le grand oblique d'un côté a pour congénère le petit oblique du côté opposé : ainsi, lorsque la tête se penche sur l'épaule droite, l'œil droit tourne autour de son axe de dehors en dedans et de haut en bas, sous l'influence de l'oblique supérieur, tandis que l'œil gauche tourne sur lui-même de dedans en dehors et de haut en bas sous l'influence de l'oblique inférieur ; lorsque la tête s'incline sur l'épaule gauche, un mouvement inverse se passe dans les deux yeux. Cette rotation simultanée des globes oculaires autour de leur diamètre antéro-postérieur, pendant que nous inclinons la tête d'un ou de l'autre côté, est nécessaire pour l'unité de perception des images visuelles ; si l'un des deux yeux reste immobile pendant que l'autre tourne autour de son axe, nous apercevons deux images, une supérieure qui correspond à l'œil sain, et une inférieure qui correspond à l'œil malade ; ces deux images sont visibles lorsque la tête est verticale, et surtout lorsqu'elle s'incline du côté affecté, elles se confondent en une seule lorsque la tête se porte du côté sain. » (Sappey, *Anatomie descriptive*.)

L'action involontaire des muscles obliques de l'œil dans ce mouvement rotatoire appelle donc fortement l'attention sur les nerfs que reçoivent ces muscles, et engage à rechercher les conditions particulières qui leur permettent d'agir, comme moteurs excitants, à l'insu de la volonté, quoiqu'ils appartiennent à la vie animale, ainsi que les muscles auxquels ils sont destinés. Dans l'état actuel de la science, on ne peut rien affirmer de positif sur un sujet aussi délicat. Il y a cependant deux remarques intéressantes à faire : c'est que le nerf pathétique est *exclusivement* destiné au muscle oblique supérieur, et que la longue branche émise par l'oculo-moteur commun pour l'oblique inférieur ne donne sur son passage aucun filet aux parties voisines. Cette branche est

donc aussi le *nerf exclusif* de l'oblique inférieur, et peut être considérée comme un *second pathétique*.

5^e Cinquième paire, ou *nerfs trijumeaux* (fig. 266, 277, 279, 281, 282, 285).

Le nerf dont nous allons nous occuper maintenant a encore été appelé par Chaussier *nerf trifacial*. Il se distingue entre tous les nerfs crâniens par son énorme volume, la multiplicité de ses branches, la variété de ses usages et ses connexions avec le système du grand sympathique. Aussi exige-t-il une description aussi complète que possible, dans laquelle nous ferons entrer l'étude des ganglions céphaliques du grand sympathique, ganglions qu'on doit regarder comme des annexes de la cinquième paire.

Origine. — Le trijumeau appartient à la catégorie des nerfs mixtes, car il possède deux racines : l'une sensitive, l'autre motrice.

Racine sensitive (fig. 282, 16; 266, 7). — C'est la plus grosse. Elle émane de la protubérance annulaire, tout à fait en dehors, près du pédoncule cérébelleux moyen, et se dirige en avant et en bas pour gagner la portion antérieure du trou déchiré, où elle se termine à un énorme renflement semi-lunaire qui constitue le *ganglion de Gasser*. Aplatie de dessus en dessous, et plus large en avant qu'en arrière, cette racine est longue de 1 centimètre environ du côté externe; sa longueur est double du côté interne, à cause de la position oblique du ganglion qui la continue.

Si on la poursuit dans l'épaisseur de la protubérance, on voit les fibres de celle-ci s'écarter pour lui livrer passage et lui permettre de se dégager du plan profond qu'elle

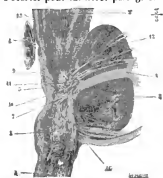

FIG. 278. — Coupe verticale oblique du pont de Varole montrant les deux directions, verticale et horizontale de la grosse portion du trijumeau (*).

occupe d'abord. Voici la manière dont elle se comporte dans ce plan profond. Cette racine se partage en deux ordres de fibres, les unes postérieures, les autres antérieures : les premières passent sous les faisceaux arciformes de la protubérance pour se continuer avec le corps restiforme, et, par conséquent, avec les cordons postérieurs de la moelle; les secondes s'écarter les unes des autres et se confondent bientôt avec des cellules amassées à l'intérieur de l'isthme, au niveau des pédoncules cérébelleux antérieurs, et au-dessus du faisceau intermédiaire du bulbe. Les fibres du trijumeau ou les cellules qui reçoivent ces fibres se mettent en communication avec plusieurs nerfs crâniens, notamment le pneumogastrique, le glosso-pharyngien, l'hypoglosse, le facial et l'auditif.

Ganglion semi-lunaire ou de Gasser (fig. 266, 18). — Ce ganglion, qui reçoit la racine sensitive du trijumeau, présente la forme d'un croissant dont la concavité est tournée en arrière et en dedans. Il est, pour ainsi dire, noyé dans la substance fibro-cartilagineuse qui obture en partie l'hiatus occipito-sphéno-temporal, et qui partage cet hiatus en plusieurs trous particuliers. Sa face supérieure, recouverte par la dure-mère, envoie à cette membrane plusieurs filets.

(*) 1, moelle allongée; 2, pédoncule cérébral; 3, pont de Varole; 4, valvule de Vieussens; 5, plancher du quatrième ventricule; 6, partie verticale des racines de la grosse portion du trijumeau; 7, coude de ses racines; 8, leur partie horizontale; 9, substance grise du plancher du quatrième ventricule; 10, fibres qui en partent et qui vont rejoindre la grosse portion du trijumeau; 11, noyau supérieur du trijumeau (portion motrice); 12, racines de cette portion qui en partent; 13, quelques fibres du pathétique entourées de cellules nerveuses; 14, fibres appartenant aux racines de l'auditif. (Bouquet et Bouchard.)

Le ganglion de Gasser n'est pas continué par un tronc unique. Il donne naissance immédiatement à deux grosses branches, dont l'une sort du crâne en passant par le trou ovale, pertuis formé par l'hiatus sus-indiqué, pendant que l'autre se loge dans la scissure externe de la face intra-crânienne du sphénoïde, et se bifurque après avoir parcouru cette scissure jusqu'à l'entrée des conduits sus-sphénoïdaux ; d'où il résulte que le trijumeau est partagé, à sa naissance même, en trois branches : deux supérieures, la *branche ophtalmique de Willis* et le *nerf maxillaire supérieur*, commençant par un même tronc, et une inférieure qui constitue le *nerf maxillaire inférieur*.

Racine motrice, ou petite racine (fig. 282, 8). — C'est une bandelette aplatie, qui émerge de la protubérance au côté interne de la racine principale. Ses fibres composantes peuvent être suivies à l'intérieur du pont de Varole avec assez de facilité ; elles s'y perdent dans un noyau de substance grise qui se trouve situé près du raphé et uni à celui du côté opposé par des fibres entrecroisées sur la ligne médiane. Partie de la protubérance, cette racine se dirige en avant sur la face inférieure du ganglion de Gasser, qu'il croise en diagonale de dedans en dehors, et au delà duquel elle s'unit avec les fibres du nerf maxillaire inférieur de la manière la plus intime. Le nerf maxillaire supérieur et la branche ophtalmique ne reçoivent rien de cette racine. Il n'y a donc, dans la cinquième paire, que les nerfs maxillaires inférieurs qui possèdent à la fois la sensibilité et le mouvement, et qui représentent ainsi de véritables nerfs mixtes.

A. BRANCHE OPHTHALMIQUE (fig. 277, 4). — Elle est la plus petite des trois divisions fournies par le ganglion de Gasser. Nous répéterons qu'elle en procède par un tronc qui lui est commun avec le nerf maxillaire, et sur lequel nous reviendrons en décrivant ce dernier. Cette branche s'engage dans le plus petit des grands conduits sus-sphénoïdaux avec les nerfs oculo-moteurs commun et externe, et se partage, à l'intérieur même de ce conduit osseux, en trois rameaux qui gagnent le fond de la gaine oculaire par l'hiatus orbitaire.

Ces rameaux sont :

- 1° Le *nerf frontal* ou *sourcilier* ;
- 2° Le *nerf lacrymal* ;
- 3° Le *nerf nasal* ou mieux *palpébro-nasal*.

1° *Nerf frontal ou sourcilier* (fig. 277, 4). — C'est une branche volumineuse et aplatie qui se place sur la paroi interne de la gaine oculaire, et marche presque parallèlement au muscle grand oblique de l'œil, jusqu'au trou sourcilier, dans lequel elle s'engage avec l'artère de même nom. Indivise avant son entrée dans cet orifice, elle se sépare, immédiatement après en être sortie, en plusieurs rameaux qui rencontrent le nerf auriculaire antérieur et qui s'épuisent dans la peau de la paupière supérieure et du front.

2° *Nerf lacrymal* (fig. 277, 3). — Il se compose de plusieurs filets qui montent entre la gaine oculaire et les muscles releveur de la paupière et droit supérieur, pour s'aller jeter dans la glande lacrymale. L'un d'eux (fig. 277, 3') traverse la gaine oculaire, derrière l'apophyse orbitaire, et se place d'avant en arrière sur la surface externe de l'apophyse zygomatique, où il se divise en plusieurs rameaux, dont les uns se mêlent avec ceux du nerf auriculaire antérieur pour former le plexus de ce nom, tandis que les autres se jettent directement dans les muscles et les téguments antérieurs de l'oreille.

3° *Nerf palpébro-nasal* (fig. 277, 2). — On le voit décrire une courbe, comme l'artère ophtalmique, pour rentrer avec elle dans le crâne par le trou orbitaire. Après avoir parcouru la scissure ethmoïdale qui loge cette artère, il traverse la lame criblée

et se divise en deux filets, l'un externe, l'autre interne, lesquels se ramifient sur les deux parois de la fosse nasale, dans la membrane pituitaire. Avant de pénétrer dans le trou orbitaire, ce nerf fournit une longue branche, qui rampe sur le plancher de l'orbite pour gagner l'angle nasal de l'œil, où elle se distribue au petit appareil lacrymal logé dans cet angle, ainsi qu'à la paupière inférieure; il donne encore un long filet au corps clignotant, et les racines sensibles du ganglion ophtalmique, dont il sera question plus loin.

B. NERF MAXILLAIRE SUPÉRIEUR (fig. 279, 19; 266, 15). — Ce nerf est la véritable continuation du tronc supérieur fourni par le ganglion de Gasser. Aussi le prendrons-nous à ce ganglion même pour le suivre jusqu'à sa terminaison, regardant un moment la branche ophtalmique déjà décrite comme une division collatérale du nerf maxillaire supérieur.

Remarquable par son volume, sa forme funiculaire et prismatique, ce nerf s'échappe de la section interne et supérieure du ganglion semi-lunaire, et occupe d'abord la scissure creusée sur la face interne du sphénoïde, en dehors de la gouttière caveuse, recouvert à ce point par la dure-mère. Après avoir envoyé la branche ophtalmique dans le plus petit des grands conduits sus-sphénoïdaux (*grande fente sphénoïdale*), il s'engage lui-même à l'intérieur du plus spacieux (*trou grand rond*), arrive dans l'hiatus orbitaire, sous la gaine de l'œil, franchit, avec l'artère maxillaire interne, l'espace rempli de graisse qui sépare cet hiatus de l'origine du conduit sus-maxillo-dentaire, et parcourt ce canal osseux jusqu'à l'orifice extérieur placé sur le chanfrein. Là, il se termine par un ensemble de branches qu'on désigne sous le nom de *rameaux sous-orbitaires*.

Dans son trajet, ce nerf fournit un assez grand nombre de divisions collatérales, parmi lesquelles nous désignerons plus particulièrement :

- 1° Un *rameau orbitaire*;
- 2° Le *grand nerf palatin* ou *palatin antérieur*;
- 3° Le *nerf staphylin* ou *palatin postérieur*;
- 4° Le *nerf nasal* ou *sphéno-palatin*;
- 5° Les *nerfs dentaires*;

A la suite desquels nous décrirons :

6° Les *rameaux sous-orbitaires* ou *branches terminales* du nerf maxillaire supérieur.

1° Rameau orbitaire (fig. 277, 13). — Ce rameau prend naissance à l'intérieur même du conduit sus-sphénoïdal, et pénètre dans la gaine oculaire, avec les divisions de la branche ophtalmique. Il se partage presque aussitôt en deux ou trois filets très-grêles, qui montent vers l'angle temporal de l'œil, en passant entre le cornet fibreux de l'orbite et le côté externe de la masse des muscles moteurs de l'œil. Ces filets sont destinés aux paupières et aux téguments environnants.

2° Grand nerf palatin ou palatin antérieur (fig. 126, 3). — Il naît du nerf maxillaire supérieur au niveau de l'hiatus orbitaire, par un tronc qui lui est commun avec les branches nasale et staphyline; puis il s'enfonce dans le conduit palatin avec l'artère palato-labiale, et suit cette artère jusqu'auprès du trou incisif, où il s'arrête.

A son passage dans le conduit palatin, ce nerf donne naissance à deux ou trois petits filets, qui s'échappent par des trous particuliers pour aller s'épuiser dans la partie antérieure du voile du palais (*nerf palatin moyen*). Souvent ils naissent d'un tronc commun avant l'entrée du grand nerf palatin dans son conduit osseux, et se rendent à leur destination par un pertuis particulier.

Dans le reste de son étendue, c'est-à-dire sur la voûte du palais, le grand nerf palatin forme autour de l'artère qu'il accompagne comme satellite, un lacis plexiforme, dont la disposition rappelle celle des nerfs ganglionnaires. Les filets qui s'échappent latéralement de ce lacis sont destinés aux parties molles du palais, ainsi qu'aux gencives.

3° Nerf staphylin ou palatin postérieur (fig. 126, 8). — Les filets qui composent ce nerf sont très-faciles à dissocier, et s'anastomosent fréquemment avec ceux du nerf précédent. Ils accompagnent l'artère staphyline dans la scissure de même nom, puis se contournent en avant de l'apophyse ptérygoïde, pour pénétrer dans le voile du palais, entre la couche glanduleuse et la membrane albuginée. On les voit ensuite s'infléchir en arrière et se ramifier, soit dans les tissus muqueux et glanduleux du voile, soit dans les muscles pharyngo-staphylin et palato-staphylin. Cette destination indique donc dans ce nerf la présence de fibres motrices; nous verrons plus loin d'où proviennent ces fibres.

4° Nerf nasal ou sphéno-palatin. — Né du même tronc que les deux nerfs précédents, plus gros que le staphylin, de même volume à peu près que le palatin antérieur, le nerf nasal passe avec l'artère homonyme dans le trou nasal ou sphéno-palatin, pour pénétrer dans la cavité du nez, où il se partage en deux branches destinées à la membrane pituitaire : l'une externe, l'autre interne.

5° Rameaux dentaires. — Ces rameaux, destinés aux racines des dents supérieures, s'échappent du nerf maxillaire supérieur, dans son trajet intra-maxillaire; il en est même qui prennent naissance avant l'entrée du nerf dans le conduit osseux qu'il traverse pour arriver sur le chanfrein. Ceux-ci, analogues au *nerf dentaire postérieur* de l'homme, pénètrent dans ce conduit avec la branche mère, et vont porter leurs divisions aux racines de la dernière molaire, quelquefois aussi de l'avant-dernière. Une partie d'entre eux se plongent directement dans la protubérance maxillaire, pour se perdre dans la muqueuse du sinus dont cette protubérance est creusée, après avoir fourni quelques filets périostiques.

Parmi les nerfs dentaires qui naissent dans le trajet intra-osseux du nerf maxillaire, les uns vont aux molaires, les autres aux crochets et aux incisives.

Les premiers, ou les *nerfs dentaires moyens*, se séparent par groupes du tronc maxillaire à son passage au-dessus des racines des dents mâchoières; ils pénètrent dans ces racines après un court trajet en avant, et donnent quelques minces filets à la membrane des sinus maxillaires.

Les seconds ne constituent d'abord qu'une seule branche, le *nerf dentaire antérieur*, né du cordon maxillaire un peu avant sa sortie de son conduit osseux. Cette branche, après un assez long trajet dans l'épaisseur des os sus-maxillaires, s'épuise en fournissant les rameaux de la dent canine et des incisives. Elle est toujours accompagnée d'un très-mince filet artériel.

6° Rameaux sous-orbitaux, ou branches terminales du nerf maxillaire supérieur. — Ces rameaux s'épanouissent sur le côté du chanfrein en un magnifique pinceau, qu'on doit regarder comme l'un des plus riches appareils nerveux de l'économie animale. Recouvert à sa sortie du conduit sus-maxillo-dentaire par le muscle sus-maxillo-labial, ce faisceau nerveux descend sous le muscle sus-naso-labial et le pyramidal du nez, vers les naseaux et la lèvre supérieure, qui reçoivent l'extrémité terminale de ses branches constituantes dans l'épaisseur de leurs tissus tégumentaires et musculaux, branches légèrement divergentes et flexueuses, anastomosées pour la plupart avec un gros cordon moteur fourni par le facial (fig. 279, 43; 281, 5).

C. NERF MAXILLAIRE INFÉRIEUR (fig. 279, 11 ; 284, 1). — A sa sortie du crâne, cette branche nerveuse se trouve placée immédiatement en dedans de l'articulation temporo-maxillaire. Elle se dirige, de là, en avant et en bas, passe d'abord entre les

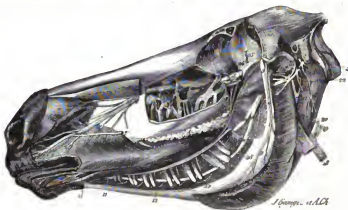

FIG. 279. — Vue générale des nerfs maxillaires supérieur et inférieur. (On a enlevé l'œil après avoir fait sauter, au moyen de trois traits de scie, les apophyses orbitaire et zygomatique. Les sinus maxillaires ont été ouverts à l'aide de la gouge et du rogne-pied, le masséter excisé, et l'os maxillaire sculpté pour découvrir le nerf de même nom dans son trajet intra-osseux) (*).

deux muscles ptérygoidiens, puis entre l'interne et la face profonde du maxillaire, pour arriver à l'entrée du conduit maxillo-dentaire, dans lequel elle s'engage; elle en parcourt toute l'étendue, et en sort ensuite par le trou mentonnier, pour constituer une expansion de branches terminales, tout à fait analogues à celles du nerf maxillaire supérieur et désignées sous le nom de *nerfs mentonniers*.

Dans le premier tiers de son étendue, le nerf maxillaire inférieur est aplati en bandelette. Il s'épaissit plus loin pour acquérir la forme funiculaire.

A son origine même, ce nerf donne naissance à quatre branches :

- 1° Le *nerf massétérin* ;
- 2° Le *nerf buccal* ;
- 3° Le *nerf du muscle ptérygoidien interne* ;
- 4° Le *nerf temporal superficiel* ou *sous-zygomatique*.

Après sa sortie d'entre les deux muscles ptérygoidiens, il fournit :

- 5° Le *nerf lingual* ;
- 6° Le *nerf mylo-hyoïdien*.

Dans son trajet intra-maxillaire, il abandonne :

- 7° Les *rameaux dentaires*.

Triple série des nerfs collatéraux, que nous étudierons avant de décrire les branches terminales, c'est-à-dire :

- 8° Les *nerfs mentonniers*.

(*) 1, *nerf facial*; 2, *origine du nerf auriculaire postérieur*; 3, *fillet du muscle stylo-hyoïdien*; 4, *rameau du digastrique*; 5, *tronc du nerf auriculaire antérieur*; 6, *origine du fillet cervical*; 7, *plexus formé par la réunion du facial et du nerf sous-zygomatique*; 8, *branche de ce plexus voisine aux nerfs sous-orbitaires*; 9, 11, *nerf maxillaire inférieur*; 10, *nerf sous-zygomatique* ou *temporal superficiel*; 12, *nerf massétérin*; 13, *nerf lingual*; 14, 15, *nerf maxillaire supérieur*; 16, *ganglion sphéno-palatin*; 17, *nerf staphylio*; 18, *nerf mylo-hyoïdien*; 19, *tronc de l'occipitale*; 20, *tronc de la carotide interne*; 21, *carotide externe*; 22, *tronc de l'auriculaire postérieure embrassé par une anse du facial*; 23, *tronc de la temporale superficielle*; 24, *artère maxillaire interne*; 25, *tronc de la temporale profonde antérieure*; 26, *rameau orbitaire de la dentaire supérieure*; 27, *artère buccale*; 28, *artère dentaire inférieure*.

Le tronc de la division inférieure de la cinquième paire représente un nerf mixte, puisqu'il est formé de fibres sensitives et de fibres motrices. En est-il de même pour chacune des branches que nous venons d'énumérer ? ou, en d'autres termes, toutes contiennent-elles des fibres des deux ordres ? C'est une question sur laquelle la dissection des deux racines du nerf n'apprend pas grand'chose, car leurs fibres se confondent bientôt d'une manière si intime, qu'il nous a toujours été impossible de les suivre isolément dans chaque nerf. Mais l'étude de la distribution de ces branches, corroborée par les expériences physiologiques, éclaire cette question des plus vives lumières. Nous verrons, en effet, parmi ces branches, des nerfs destinés à des muscles, d'autres à des parties glanduleuses ou tégumentaires ; les premiers sont donc principalement composés de fibres motrices comme tous les nerfs musculaires ; et les seconds contiennent exclusivement les fibres sensibles ; ils sont privés du moins de fibres motrices soumises à l'influence de la volonté. C'est en décrivant chaque branche en particulier que nous signalerons ses propriétés spéciales.

1° Nerf massétérin (fig. 279, 9 ; 285, 2). — Il se détache du tronc principal, en avant et tout près de la base du crâne, contourne la face antérieure de l'articulation temporo-maxillaire, et s'engage dans l'échancrure sigmoïde de l'os maxillaire pour descendre dans l'épaisseur du masséter et s'y ramifier.

À son origine même, ce nerf fournit deux filets qui procèdent souvent d'un même tronc fort court, et qui montent dans le muscle crotaphite pour s'y épuiser : ce tronc n'est autre chose que le *nerf temporal profond postérieur*.

Avant de traverser l'échancrure corono-condylienne, il abandonne à ce même muscle crotaphite un petit rameau qui représente le *nerf temporal profond moyen*.

La destination de toutes ces branches prouve assez qu'elles sont motrices.

2° Nerf buccal (fig. 279, 14 et 285, 4). — Ce nerf, une fois plus gros que le précédent, naît du même point, un peu au-dessous. Il se dirige en avant, traverse le muscle ptérygoïdien externe, et gagne l'extrémité postérieure de la glande molaire supérieure, à partir de laquelle il se place sous la muqueuse de la joue, pour descendre jusqu'à la commissure des lèvres, en longeant la glande molaire inférieure et le bord inférieur du muscle alvéolo-labial.

Il donne des filets très-grêles au ptérygoïdien externe, à son passage à travers la substance de ce muscle.

Plus loin, il fournit à la portion orbitaire du crotaphite un très-mince rameau, qu'on peut appeler *nerf temporal profond antérieur*.

Sur la glande molaire supérieure, il émet un faisceau de branches destinées à cette glande et au muscle alvéolo-labial.

Dans son trajet sous-muqueux, il laisse échapper, à diverses distances, des rameaux plus ou moins gros, pour la glande molaire inférieure et la muqueuse buccale.

Ses filets terminaux s'épuisent dans la membrane interne et les glandules des lèvres, près de la commissure.

Les filets envoyés par ce nerf dans les muscles ptérygoïdien externe et temporal sont sans doute moteurs pour la plupart. Mais les autres rameaux sont sensitifs ; ceux mêmes qui rampent sur l'alvéolo-labial ne font pas exception, car la portion sous-massétérière de ce muscle est animée par le facial tout aussi bien que la portion superficielle ou antérieure.

3° Nerf du muscle ptérygoïdien interne (fig. 285, 9). — Il forme, avec les précédents, un même faisceau qui part de la partie antérieure du nerf maxillaire inférieur. Après avoir croisé en dehors l'artère maxillaire interne, il descend entre le tronc

nerveux d'où il émane et le muscle péristaphylin externe, pour se rendre en dedans du masséter interne et s'épuiser dans l'épaisseur de ce muscle.

Ce nerf, la plus petite branche du tronc maxillaire inférieur après le mylo-hyoïdien, excite les contractions du muscle qui le reçoit.

4° Nerf temporal superficiel ou sous-zygomatique (fig. 279, 8; 285, 4). — Il naît du nerf maxillaire inférieur, à l'opposé du faisceau formé par les trois branches précédentes, c'est-à-dire en arrière. Placé d'abord au côté interne de l'articulation temporo-maxillaire, entre celle-ci et la poche gutturale, il se dirige ensuite en bas et en dehors, passe entre la parotide et le bord postérieur du maxillaire, sous le condyle, puis contourne le col de cette éminence osseuse pour arriver en dessous et en dehors de l'articulation précitée, où il se termine par anastomose avec le facial.

Dans son trajet, il abandonne de nombreux et minces filets à la poche gutturale, à la glande parotide et aux téguments de la région temporale. Parmi ceux qui ont cette dernière destination, il faut citer particulièrement celui qui accompagne l'artère sous-zygomatique.

Le nerf temporal superficiel semble exclusivement sensitif. Sa section, avant son anastomose avec le facial, n'apporte effectivement aucun obstacle à la contraction des muscles qui reçoivent les divisions du plexus formé par cette anastomose.

5° Nerf lingual ou petit hypoglosse (fig. 279, 10; 285, 5). — Le nerf lingual, principale branche du nerf maxillaire inférieur, qu'il égale presque en volume, se détache à angle aigu du bord antérieur de celui-ci un peu après sa sortie de l'interstice des muscles ptérygoïdiens. Pour effectuer son trajet, qu'il accomplit en décrivant une légère courbe à concavité antéro-supérieure, il se dirige en avant et en bas, passe entre le masséter interne et la branche de l'os maxillaire, et gagne la base de la langue, où il se place sous la muqueuse buccale. Il descend ensuite plus profondément, entre le mylo-hyoïdien et le stylo-glosse, et contourne le bord inférieur de ce dernier muscle, en embrassant aussi le canal de Wharton, pour se plonger dans l'interstice qui sépare le génio-glosse des muscles stylo-glosse et basio-glosse. A partir de ce point, il se continue jusqu'au près de l'extrémité libre de la langue, en décrivant des flexuosités, et en émettant sur son trajet des divisions également flexueuses qui traversent toute l'épaisseur de l'organe sans donner de ramuscules aux muscles qui le constituent, ces divisions se terminant dans les parties moyenne et antérieure de la muqueuse linguale.

Avant de pénétrer dans la masse de la langue, le petit hypoglosse fournit : 1° au niveau des piliers postérieurs de cet organe et en avant, de petits rameaux, parfois plexiformes, pour la muqueuse de la base de la langue; 2° plus bas et en arrière, un ou deux minces filets qui se portent sur le canal de Wharton et remontent, en suivant son trajet jusqu'à la glande maxillaire; 3° une branche *sublinguale*, dont les divisions se jettent dans la glande de même nom et dans la muqueuse qui revêt les faces latérales de la langue.

Le lingual reçoit, près de son origine, le filet *tympano-lingual* ou *corde du tympan*, branche du facial dont nous ferons bientôt la description. Ses divisions terminales se mêlent et s'anastomosent même avec celles du grand hypoglosse, dans l'interstice musculaire profond qui loge les unes et les autres.

La physiologie enseigne que le petit hypoglosse donne aux deux tiers antérieurs de la muqueuse linguale la sensibilité proprement dite d'abord, et de plus la sensibilité toute spéciale en vertu de laquelle cette membrane jouit de la propriété d'apprécier les saveurs. C'est là son rôle exclusif. La corde du tympan, venue du facial et adjointe au nerf lingual, participerait, d'après M. Bernard, à l'exercice du sens du goût. Ses

fibres iraient se porter à la couche charnue sous-muqueuse dont nous avons parlé, sur laquelle repose la base des papilles, et lui communiqueraient la propriété d'agir sur ces papilles, en les adaptant, pour ainsi dire, aux substances sapides mises en contact avec elles. M. Lussana va plus loin, et affirme, en se basant sur des observations faites sur l'homme et sur l'expérimentation que la corde du tympan se rend à la muqueuse, et qu'elle seule donne à cette membrane la faculté d'apprécier les saveurs. Ajoutons que M. Vulpian ne croit à aucun de ses rôles, puisque, pour lui, la corde du tympan s'arrêterait dans le ganglion sous-maxillaire sans jamais arriver jusqu'à la langue.

6° Nerf mylo-hyoïdien (fig. 279, 13). — La manière dont ce nerf est désigné indique sa destination et ses usages : il va au muscle dont il porte le nom et en excite la contractilité. Il prend naissance à l'opposé du précédent, et descend comme lui entre le muscle ptérygoidien interne et l'os maxillaire, en adhérant assez intimement à ce dernier. Mais arrivé vers le bord postérieur du mylo-hyoïdien, il passe en dehors de ce muscle et se ramifie sur sa face externe, avec l'artère sublinguale qu'il rencontre.

7° Rameaux dentaires (fig. 279, 12). — Il y en a de deux ordres : les uns, pour les molaires, les autres pour le crochet et les incisives. Leur description ne comporte aucune indication spéciale.

8° Nerfs mentonniers ou branches terminales du nerf maxillaire inférieur. — Toot à fait analogues aux rameaux sous-orbitaires, ces nerfs forment un faisceau à ramifications divergentes et flexueuses, qui sortent du trou mentonnier pour se jeter dans le tissu de la lèvre inférieure, après avoir reçu une branche du facial (fig. 279, 11; 281, 6).

D. DES GANGLIONS SYMPATHIQUES ANNEXÉS A LA CINQUIÈME PAIRE. — Ces ganglions, reliés par des filets de communication à l'extrémité antérieure de la chaîne du grand sympathique, appartiennent réellement au système spécial formé par cette chaîne nerveuse, car ils possèdent et le mode de constitution et les propriétés des autres ganglions qui la constituent. Il faut donc que nous ayons un motif bien puissant pour les distraire de leur catégorie naturelle, et pour confondre leur description avec un nerf si différent d'eux-mêmes par sa nature et ses fonctions. C'est qu'en effet ces ganglions présentent d'intimes rapports avec les branches du trijumeau, rapports de continuité, rapports de contiguïté. C'est qu'on les trouve quelquefois soudés à ces branches et mêlés profondément à leurs fibres. C'est qu'enfin, dans certains cas, ils semblent même disparaître complètement, et que leurs filets d'émission ou de réception sont alors reçus ou émis directement par la cinquième paire.

L'étude que nous allons entreprendre sur chacun de ces ganglions justifiera pleinement ce que nous avançons. Nous la ferons précéder de quelques mots d'introduction relatifs aux faits généraux qui concernent tous ces petits organes.

Le nombre des ganglions sympathiques annexés à la cinquième paire est susceptible de varier, non-seulement avec les espèces, mais encore avec les individus de même espèce. Chez nos mammifères domestiques, on en trouve assez constamment, mais non pas toujours, trois principaux placés sur le trajet des branches émanées du ganglion de Gasser. Ce sont : 1° le *ganglion ophthalmique*, dépendant du nerf du même nom; 2° le *ganglion sphéno-palatin*; annexé à la branche maxillaire supérieure; 3° le *ganglion otique*, qui s'accole au nerf maxillaire inférieur. Les anatomistes en décrivent encore deux autres, le *ganglion sous-maxillaire*, et celui qu'on a désigné sous le nom de *ganglion naso-palatin*. Ces derniers n'existent pas, à coup sûr, chez les Solipèdes, et leur existence est tout au moins problématique chez les autres animaux domestiques.

Ces petits corps ont des caractères communs qui ont été fort bien indiqués par M. Longet, et que nous exposerons brièvement. Tous sont en communication avec le ganglion cervical supérieur par un ou plusieurs filets généralement fort menus. Tous reçoivent un ou plusieurs ramuscules d'un nerf sensitif et d'un nerf moteur; ces ramuscules, *branches afférentes* des ganglions, sont considérés comme leurs *racines*. Tous, enfin, émettent de leur périphérie un nombre plus ou moins considérable de *branches émergentes* ou de *ramifications*, qui partagent les propriétés plus ou moins modifiées des deux ordres de racines. La description de chaque ganglion comporte donc, indépendamment des notions de forme, de situation, etc., l'indication de tous ces rameaux : *rameaux de communication* avec le ganglion cervical supérieur; *rameaux afférents* ou *racines*; *rameaux émergents*. C'est un cadre qui s'applique à tous, et qui en rend l'étude tout à fait méthodique.

1° Ganglion ophthalmique. — La recherche de ce ganglion est facile, car il est constamment appliqué contre le nerf oculo-moteur commun, et soudé avec lui, pour ainsi dire, vers le point où prend naissance la branche du muscle oblique inférieur. Il dépasse rarement le volume d'un grain de millet, et est quelquefois si petit, qu'il échapperait aux investigations les plus minutieuses sans le point de repère que nous venons de signaler.

Sa *racine motrice* est généralement formée de deux ramuscules fort courts, venant de la troisième paire. Sa *racine sensitive*, beaucoup plus longue, procède du nerf palpébro-nasal; c'est ordinairement par l'intermédiaire de cette racine que le ganglion ophthalmique communique avec le ganglion cervical supérieur, au moyen d'un mince filet qu'elle reçoit du plexus caveux.

Les *filets émergents* partent de la partie antérieure du ganglion, et se placent autour du nerf optique pour gagner la sclérotique en décrivant des flexosités. Ils portent le nom de *nerfs ciliaires*. Quelques-uns émanent directement du nerf palpébro-nasal, surtout quand le ganglion est rudimentaire. Leur nombre est indéterminé; on en compte ordinairement de cinq à huit.

Arrivés sur la sclérotique vers le fond de l'œil, ils traversent cette membrane et rampent entre sa face interne et la choroïde jusqu'au cercle ciliaire, où chacun se divise en deux ou trois rameaux qui s'anastomosent avec les rameaux des nerfs ciliaires voisins, en formant ainsi un plexus circulaire. De la concavité de ce cercle nerveux partent une série de divisions plexueuses elles-mêmes, qui se répandent dans l'iris, dont la propriété contractile est soumise à leur influence.

2° Ganglion sphéno-palatin ou de Meckel. — Rien de plus variable que la disposition de ce petit organe, le plus gros des ganglions céphaliques. Voici celle qui nous a paru la plus constante :

En soulevant le nerf maxillaire supérieur à son passage dans l'espace qui sépare l'hiatus orbitaire de l'hiatus maxillaire, on découvre, accolé au bord supérieur du nerf sphéno-palatin, un long renflement grisâtre qui constitue le ganglion dont la description va nous occuper.

Ce ganglion, mince et allongé, irrégulièrement fusiforme, étranglé sur différents points de son étendue, renflé dans d'autres, ne tient pas au nerf sphéno-palatin par de simples adhérences celluluses, ou seulement par quelques branches jetées d'un cordon à l'autre; cette union doit être considérée comme une véritable soudure s'opérant au moyen d'une intrication de fibres difficiles à démêler; en sorte que le ganglion sphéno-palatin fait réellement partie du nerf du même nom.

Branches afférentes. — Il reçoit en arrière le *nerf vidien*, rameau composé qui

constitue sa *racine motrice* et qui le rattache au ganglion cervical supérieur. Ce nerf sera décrit avec le facial qui en fournit la partie principale. Ses *racines sensibles* viennent naturellement du nerf sphéno-palatin; elles sont aussi remarquables par leur nombre que par leur volume, et se jettent également dans la partie postérieure du ganglion.

Branches émergentes. — On en reconnaît quatre séries :

1° Une série fort nombreuse de ramuscules qui se détachent à angle droit du bord supérieur du ganglion pour se porter vers la gaine oculaire. La plupart semblent se perdre dans cette membrane fibreuse; mais nous avons pu en voir quelques-uns la traverser d'outre en outre, ramper sur la paroi inférieure et interne de l'orbite, et arriver au pourtour du trou orbitaire. Là ces ramuscules s'unissent incontestablement à d'autres filets venus du nerf palpébro-nasal, et forment un petit plexus dont les divisions semblent destinées aux vaisseaux ophtalmiques, et même à quelques muscles de l'œil, les obliques surtout; parmi ces divisions, nous en avons reconnu qui vont s'unir au nerf du corps clignotant.

2° Une deuxième série venant du bord opposé. Ceux-ci établissent l'union du ganglion avec le nerf sphéno-palatin, ou bien se portent sur les nerfs palatins pour les renforcer en affectant une disposition plexiforme plus ou moins compliquée.

3° Un groupe naissant de l'extrémité antérieure et s'accolant immédiatement au nerf sphéno-palatin.

4° Un dernier faisceau se détachant de l'extrémité postérieure pour s'engager dans les deux grands conduits sus-sphénoïdaux.

Telle est la disposition la plus ordinaire qu'affecte le ganglion sphéno-palatin. Il nous est arrivé de rencontrer ce ganglion morcelé en trois petites masses reliées entre elles par de nombreux filets d'une couleur gris très-foncé, et libres de toute adhérence avec le nerf sphéno-palatin. C'était la masse postérieure qui recevait le nerf vidien et les racines sensibles venues de la cinquième paire. La distribution des branches émergentes n'était, du reste, pas changée.

On remarquera, parmi les faits anatomo-physiologiques appartenant à l'étude de ce ganglion, que le nerf staphylin ou palatin postérieur tire de lui la propriété motrice qui lui permet d'exciter les contractions des muscles du voile du palais.

3° *Ganglion otique ou d'Arnold.* — L'existence de ce ganglion n'est pas constante, à ce qu'il nous a paru, car nous l'avons vu quelquefois remplacé par un petit plexus pourvu de quelques grains ganglionnaires presque microscopiques.

Quand il existe, il se présente sous l'aspect d'un petit renflement fusiforme placé en dedans de l'origine du nerf maxillaire inférieur, sous l'insertion de la trompe d'Eustache. Pour le trouver, on n'a qu'à rechercher le point de départ du nerf buccal, auquel il est joint par des filets si gros et si courts, qu'on pourrait le croire soudé à ce nerf.

Ses *racines sensibles* sont représentées par les filets précédents. Le nerf petit pétreux superficiel, venu du facial, en constitue la *racine motrice*. C'est du rameau sympathique satellite de l'artère maxillaire interne qu'il reçoit son *filet de communication* avec le ganglion cervical supérieur.

Parmi ses *rameaux émergents*, il faut citer un filet supérieur qui entre dans la portion tubéreuse du temporal, pour se perdre dans le muscle interne du marteau, et deux filets inférieurs d'un volume beaucoup plus considérable que le premier : ceux-ci se divisent en ramuscules nombreux destinés aux muscles ptérygoidiens, à la trompe d'Eustache, et aux deux péristaphylins.

RÉSUMÉ PHYSIOLOGIQUE SUR LA CINQUIÈME PAIRE. — Le trijumeau porte la sensibilité dans la peau qui recouvre la tête, dans les paupières, le voile du palais, le palais, les fosses nasales, les sinus, les naseaux, dans la plus grande partie de la langue, dans les glandes salivaires, les joues, la lèvre inférieure et la lèvre supérieure.

L'énorme pinceau, formé par les branches terminales du nerf maxillaire supérieur, donne à cette dernière les attributions d'un organe de tact très-exquis.

La branche linguale, ou le nerf petit hypoglosse associé à la corde du tympan, représente pour les deux tiers antérieurs de la langue l'instrument essentiel du sens du goût.

Par sa racine motrice, le nerf maxillaire inférieur provoque les contractions des muscles rapprocheurs des mâchoires, c'est-à-dire tous ceux qui composent la région massétérine, moins le digastrique. Aussi cette racine est-elle souvent désignée sous le nom de *nerf masticateur*.

La cinquième paire influence encore, comme le démontrent les vivisections et l'observation des faits pathologiques, la sécrétion des muqueuses et des glandes qui reçoivent des filets de ce nerf; indubitablement par une action réflexe qui procède de l'isthme, et peut-être du ganglion de Gasser.

On admet enfin que la nutrition des tissus, dans lesquels se ramifie le trijumeau, dépend de ce nerf. Mais il y a là une exagération; car si le mouvement nutritif se modifie au sein de ces tissus à la suite de la section de la cinquième paire, cet effet est dû certainement à la paralysie des vaisseaux capillaires, dont la contractilité est probablement animée par les fibres émergentes des ganglions associés à la cinquième paire.

Les ramuscles envoyés par la chaîne sympathique au ganglion de Gasser ne sont peut-être pas étrangers au rôle que semble jouer la cinquième paire dans les actes sécrétoires et nutritifs.

6° Sixième paire, ou nerfs oculaires moteurs externes (fig. 277, 5).

Le *nerf oculo-moteur externe* prend naissance sur le bulbe rachidien, immédiatement en arrière de la protubérance, par cinq à huit petites racines convergentes, qui semblent s'échapper d'entre la pyramide inférieure et le faisceau latéral du bulbe (fig. 282, 9). Son noyau n'est pas parfaitement connu.

Il se dirige immédiatement en avant, franchit le pont de Varole, s'accolle intimement au côté interne du nerf maxillaire supérieur, et traverse le conduit sphénoïdal qui loge déjà la branche ophthalmique de la cinquième paire et le nerf oculo-moteur commun, pour pénétrer dans le fond de l'orbite. On le voit s'épuiser entièrement dans le muscle droit externe de l'œil, et dans le muscle droit postérieur.

7° Septième paire, ou nerfs faciaux (fig. 279, 281, 282).

Le *facial* est un nerf exclusivement moteur à son origine (1), lequel devient mixte dans son trajet par l'addition de plusieurs branches sensitives.

Origine. — Il émane du bulbe rachidien, immédiatement en arrière de la protubérance, et semble naître sur l'extrémité externe de la bandelette transversale qui longe le bord postérieur de cette protubérance. Mais si l'on cherche à poursuivre son origine

(1) Voyez plus loin la description du grand nerf pétreux pour la discussion relative à la constitution du facial.

dans l'épaisseur du bulbe, on voit le faisceau unique qu'il constitue à son point d'émergence s'enfoncer dans le sillon de séparation creusé entre le pont de Varole et la bandelette sus-indiquée, puis traverser presque toute l'épaisseur du bulbe, en passant entre le cordon latéral et la portion du corps restiforme qui se continue en partie avec la grosse racine de la cinquième paire. Arrivé près du fond du quatrième ventricule, le facial se partage en plusieurs filets qui se perdent dans les cellules qui forment le noyau correspondant. Il en est, parmi ces fibres, quelques-unes qui restent distinctes des précédentes et aboutissent, en dépassant la ligne médiane, au noyau facial du côté opposé (fig. 280).

Trajet. — A peine séparé du bulbe, le facial se dirige en dehors pour s'engager, avec l'acoustique, qui lui est immédiatement accolé en arrière, dans l'hiatus auditif interne. Il s'enfonce ensuite à l'intérieur de l'aqueduc de Fallope, dont il parcourt toute l'étendue, en en suivant les inflexions, d'où résulte pour le facial un coude dirigé en avant, situé à quelques millimètres seulement de l'ouverture interne du conduit, et une courbe à concavité antérieure, décrite par le nerf à son passage derrière la caisse du tympan. Au sortir de l'aqueduc de Fallope par le trou stylo-mastoïdien, le facial, caché sous la face profonde de la parotide, continue à s'infléchir en avant, passe entre cette glande et la poche gutturale, et gagne le bord postérieur du maxillaire, où il sort de dessous le bord antérieur de la parotide, pour devenir superficiel, en se plaçant sur le masséter, immédiatement en dessous de l'articulation temporo-maxillaire. Là il se termine par deux ou trois branches anastomosées avec celles du nerf temporal superficiel (de la cinquième paire), formant ainsi le *plexus sous-zygomatique*.

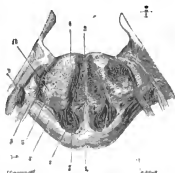

FIG. 280. — Coupe du bulbe, origine du facial, d'après Stilling (*).

Distribution. — a. Dans son trajet intra-osseux, le facial fournit successivement :

- 1° Le grand nerf pétreux superficiel ;
- 2° Le petit nerf pétreux superficiel ;
- 3° Le filet du muscle de l'étrier ;
- 4° La corde du tympan ;

De plus il communique avec le pneumogastrique, au moyen d'un filet volumineux que nous étudierons sous le nom de :

- 5° Rameau anastomotique du pneumogastrique.

b. Les branches que le facial émet à son passage sous la parotide partent, soit de son bord supérieur, soit de son bord inférieur ; celles-ci sont :

- 6° Le nerf de l'occipito-styloïdien ;
- 7° Le nerf du digastrique ;
- 8° Le nerf du stylo-hyoïdien ;
- 9° Le rameau cervical ;
- 10° Des filets pour la poche gutturale et la parotide ;

(*) 1, sillon de la face antérieure du pont de Varole ; 2, sillon du quatrième ventricule ; 3, pyramide ; 4, fibres superficielles transversales de la protubérance ; 5, fibres transversales profondes de la protubérance ; 6, noyau du facial ; 7, nerf oculo-moteur externe ; 8, nerf facial ; 9, nerf acoustique ; 10, cellules appartenant au noyau inférieur du trigemina (portion sensitive).

Quant aux branches supérieures, elles comprennent :

11° Le *nerf auriculaire postérieur* ;

12° Le *nerf auriculaire moyen* ;

13° Le *nerf auriculaire antérieur*.

c. A cet ensemble de rameaux collatéraux se joignent les branches terminales, formant par leur anastomose avec le nerf temporal superficiel :

14° Le *plexus sous-zygomatique*.

A. BRANCHES COLLATÉRALES. — 1° **Grand nerf pétreux superficiel.** — C'est un rameau fort remarquable qui se détache du coude du facial pour se porter au ganglion de Meckel. L'importance des particularités qui se rattachent à l'étude de ce nerf nous engage à porter une attention toute spéciale sur son origine, son trajet et sa terminaison, en avertissant toutefois que les détails dans lesquels nous allons entrer peuvent être négligés par l'élève.

Origine. Ganglion géniculé. — La manière dont le nerf grand pétreux superficiel se comporte à son origine est encore un fait obscur et controversé, sur lequel cependant la lumière commence à se répandre. Voici là-dessus l'opinion la plus en vogue : ce nerf naîtrait d'un petit renflement grisâtre, le *ganglion géniculé*, placé sur le trajet du facial, au sommet du coude que décrit le tronc nerveux après son entrée dans l'aqueduc de Fallope ; et la présence de ce petit ganglion sur la septième paire assimilerait le facial à un nerf mixte, dont la racine sensitive serait représentée par le *nerf intermédiaire de Wisberg*, mince filet compris entre la septième et la huitième paire, émanant directement du bulbe pour se jeter dans la partie postérieure du ganglion géniculé.

Nous avons constamment trouvé ce ganglion chez nos animaux domestiques. Il existe, en effet, sur le coude du facial une très-légère saillie conique, grisâtre, formée de corpuscules ganglionnaires que l'examen microscopique met facilement en évidence, et donnant naissance par son sommet au grand nerf pétreux superficiel. Cette saillie, fort petite, répétons-nous, fait corps avec le facial, dont elle ne représente qu'une sorte d'intumescence. Nous n'avons jamais vu la délimitation nette et précise figurée à sa base dans la plupart des iconographies d'anatomie humaine.

D'une autre part, quand nous avons étudié, sur des pièces trempées pendant plusieurs semaines dans l'eau acidulée par l'acide azotique, la constitution du grand nerf pétreux, à son origine même, nous l'avons vu formé de deux faisceaux très-faciles à dissocier, l'un interne, l'autre externe : celui-ci se continue seul avec le ganglion géniculé ; l'autre traverse le facial d'avant en arrière, puis s'infléchit brusquement en dedans pour remonter du côté de l'origine du nerf et se mêler à ses fibres ; mais ce faisceau conserve très-souvent son indépendance jusqu'au bulbe, dans lequel ses fibres pénètrent isolément ; il représente alors un petit tronc particulier simplement accolé à celui du nerf principal, et compris entre ce nerf et l'acoustique. Le grand nerf pétreux ne procède donc point exclusivement du ganglion géniculé, puisqu'une portion de ses fibres composantes, entièrement dépourvues de corpuscules ganglionnaires, émergent directement du facial. Quant au faisceau externe, la dissociation de ses fibres par l'action de l'acide montre très-bien que la substance grise du ganglion géniculé se trouve située sur leur trajet presque exclusivement ; et si l'on cherche à poursuivre ces fibres, comme celles du précédent faisceau, dans l'épaisseur même du facial, on reconnaît qu'au lieu de se porter du côté de l'origine du nerf, elles semblent se diriger du côté de sa terminaison, circonstance remarquable que nous croyons pouvoir expliquer en admettant qu'elles proviennent du rameau anastomotique du pneumogastrique, dont nous parlerons plus loin.

Il résulte de cette disposition que le nerf grand pétreux naît du facial par deux racines réelles, intimement accolées : l'interne est évidemment motrice; l'externe possède les corpuscules ganglionnaires d'une racine sensitive; et le tronc qu'elles forment à elles deux peut être regardé comme un nerf mixte.

Comme on le voit, notre manière d'envisager le ganglion géniculé diffère des idées généralement admises, puisque nous le faisons appartenir exclusivement au grand nerf pétreux, et non pas à la totalité des faisceaux du facial. D'un autre côté, le *rameau intermédiaire de Wrisberg* n'est plus pour nous la racine sensitive du facial, aux fibres duquel nous ne reconnaissons que la faculté motrice; ce n'est même pas celui du grand nerf pétreux superficiel, dont il pourrait tout au plus être considéré comme un filet accessoire. Chez le cheval, ce rameau, extrêmement ténu, ne se distingue point, ou se distingue mal, à son origine, des filets de la racine latérale du nerf acoustique; on le voit pénétrer dans l'aqueduc de Fallope, et se diviser sur le coude du facial en plusieurs filets excessivement déliés, qui se confondent avec des fibres propres de ce nerf et avec le ganglion géniculé. Qu'il y a loin de cette disposition à celles qu'affectent les véritables racines sensibles vis-à-vis des ganglions placés sur leur trajet !

Pourquoi répugnerait-il d'admettre que ce *nerf de Wrisberg* n'est qu'une anastomose allant de l'acoustique au facial ? Voudrait-on donner pour raison la différence si radicale qui existe entre les propriétés des deux nerfs ? Mais la nature, en les rapprochant l'un de l'autre d'une manière si intime, ne semble pas avoir tenu compte elle-même de cette différence; et le pourquoi de cette anastomose pourrait s'expliquer par les connexions que la septième paire entretient avec les parties actives de l'appareil de l'ouïe. N'est-ce pas le facial qui anime le muscle de l'étrier et, d'une manière indirecte, celui du marteau ? N'est-ce pas lui qui tient sous sa dépendance tous les muscles de l'oreille externe ? Dans l'état actuel de la science, il serait difficile de trouver le rapport fonctionnel qui peut exister entre les connexions de l'oreille avec le facial, et celles de ce dernier nerf avec l'acoustique; mais l'esprit comprend ce rapport, et cela doit suffire.

L'opinion qui regarde le rameau de Wrisberg comme la racine sensitive du facial a été, croyons-nous, surtout accréditée par l'impossibilité apparente d'expliquer autrement la sensibilité que possède ce nerf à sa sortie même du trou stylo-mastoïdien, c'est-à-dire avant de contracter aucune anastomose avec la cinquième paire; or cette sensibilité appartient exclusivement aux fibres du rameau de communication envoyé par le pneumogastrique, et non pas aux faisceaux de constitution du facial, comme on le prouve en excitant ce dernier nerf hors de l'aqueduc de Fallope, après avoir détruit le pneumogastrique à son origine. Que si l'on veut absolument regarder le nerf intermédiaire comme un rameau distinct des filets originaux du nerf acoustique; que si l'on tient à en faire un nerf sensitif, on sera forcé, du moins, de reconnaître qu'il ne porte point sa sensibilité au delà du trou stylo-mastoïdien, et que ses filets se perdent tous dans les rameaux fournis par le facial dans son trajet intra-osseux. On sait, du reste, que M. Longet regarde ce nerf comme formant le petit pétreux superficiel et le filet nerveux du muscle de l'étrier; mais il en fait une branche motrice destinée à animer le petit appareil musculaire de l'oreille moyenne. Son idée, fort iugéniense, serait assurément soutenable s'il était possible de suivre le nerf intermédiaire à son origine jusqu'au cordon latéral du bulbe; mais il n'en est pas ainsi malheureusement, car ce petit ramuscule n'apparaît que comme une dépendance des fibres propres au nerf acoustique.

En résumé, le grand nerf pétreux superficiel procède du facial par deux racines,

l'une motrice, l'autre sensitive, assimilables jusqu'à un certain point aux racines rachidiennes. La première est fournie par les filets de la septième paire. La seconde vient probablement du pneumogastrique et porte sur son trajet, comme annexe, le ganglion géniculé. Quant au nerf de Wrisberg, peut-être concourt-il à la formation de ce ganglion, mais il n'en est pas à coup sûr la source principale.

Trajet et terminaison. — Le grand pétreux, après s'être détaché du facial, en formant avec lui un angle obtus ouvert en dehors, s'engage dans l'hiatus de Fallope, petit pertuis creusé d'arrière en avant dans l'épaisseur du rocher au-dessus de la fenêtre ronde et du limaçon. Il arrive ensuite à l'intérieur du sinus caverneux, qu'il traverse, reçoit une branche du plexus ganglionnaire baigné par le sang de cette cavité veineuse, se loge dans la scissure vidienne, puis dans le conduit vidien, et pénètre ainsi dans l'hiatus orbitaire, où il se partage en plusieurs branches, deux le plus souvent, qui se jettent dans la partie postérieure du ganglion de Meckel. Il constitue la racine motrice et le filet sympathique de ce ganglion.

2° **Petit nerf pétreux superficiel.** — Très-mince filet se détachant du facial en dehors du précédent, et traversant aussi le rocher d'arrière en avant pour aller se jeter dans le ganglion otique, dont il représente la racine motrice.

3° **Filet du muscle de l'étrier.** — Le facial, à son passage au-dessus et en avant du muscle de l'étrier, adhère intimement à ce muscle et lui abandonne un filet extrêmement court, peut-être même plusieurs.

4° **Corde du tympan** (fig. 285, 6). — Ce filet, encore appelé *nerf tympano-lingual*, naît à angle très-obtus du facial près de l'orifice externe de l'aqueduc de Fallope. Il pénètre dans la caisse du tympan par un orifice particulier, et se porte de la paroi postérieure de cette cavité à sa paroi antérieure, en décrivant une courbe à convexité tournée en haut, et en passant au milieu de la chaîne des osselets de l'ouïe, entre le manche du marteau et la grande branche de l'enclume. Puis il s'échappe de l'oreille moyenne par un conduit pratiqué sur la limite des portions mastoïdienne et pétreuse de l'os temporal, se dirige en bas et en avant, et se jette enfin dans le nerf lingual, après un court trajet accompli sous le muscle ptérygoïdien externe en dehors de la poche gutturale. (Voy. le *Nerf lingual*.)

5° **Rameau anastomotique du pneumogastrique.** — (Voyez la description de la dixième paire.)

6° **Nerf de l'occipito-styloïdien** (fig. 279, 3). — 7° **Nerf du stylo-hyoïdien.** — 8° **Nerf du digastrique** (fig. 279, 4). — Ces trois nerfs naissent par un faisceau commun, au niveau même du trou stylo-mastoïdien, pour se ramifier dans les muscles auxquels ils sont destinés, après un trajet descendant plus ou moins long sous la glande parotide.

9° **Rameau cervical** (fig. 279, 6; 281, 11). — Ce nerf prend son origine sur le milieu environ de la portion sous-parotidienne du facial, près d'une anse particulière jetée par ce nerf autour de l'artère auriculaire postérieure, et souvent sur cette anse elle-même.

Il traverse ensuite la parotide de dedans en dehors et de haut en bas, pour descendre sur la face externe de cette glande d'abord, en dessous du muscle parotido-auriculaire, puis dans la gouttière jugulaire, logé alors sous la face profonde du peaucier du cou ou dans l'épaisseur de ce muscle, qui reçoit ses divisions terminales près de l'appendice antérieur du sternum.

Dans son trajet, ce nerf communique avec les branches inférieures des deuxième, troisième, quatrième, cinquième et sixième paires cervicales par des rameaux qui le

renforcent; il envoie de nombreux filets collatéraux dans la substance du peaucier.

10° Filets de la poche gutturale et de la parotide. — Remarquables par leur nombre et leur ténuité, ces filets ne méritent, sous les autres rapports, aucune mention particulière.

11° Nerf auriculaire postérieur (fig. 279, 2). — Il prend naissance au niveau du trou stylo-mastoldien, se dirige par en haut, sous la parotide, en accompagnant l'artère auriculaire postérieure, pour s'aller jeter dans les muscles postérieurs de l'oreille externe.

Ce nerf présente quelquefois à son origine une anse analogue à celle qui embrasse l'artère auriculaire postérieure.

12° Nerf auriculaire moyen. — Le plus souvent, il naît du même point que le précédent, en commun avec lui, pour ainsi dire, monte ensuite, en traversant la parotide, vers la base de la conque, et perce ce cornet cartilagineux, pour se distribuer dans le tégument intra-conchynien et dans les fibres contractiles qui tapissent en quelques points la face adhérente de ce tégument.

13° Nerf auriculaire antérieur (fig. 279, 5; 281, 4). — C'est le plus gros des trois nerfs auriculaires. Après s'être détaché du facial à l'opposé du rameau cervical, et après avoir traversé de bas en haut le tissu parotidien, il gagne la face externe de l'apophyse zygomatique, où il rencontre les divisions superficielles du nerf lacrymal; puis il se continue en avant sous le muscle pariéto-auriculaire externe, arrive sur la base de l'apophyse orbitaire, au niveau du trou sourcilier, croise à ce point les branches terminales du nerf du même nom, puis descend verticalement en dedans de l'orbite jusqu'au dessous de l'angle nasal de l'œil, où il se mêle aux divisions superficielles du nerf palpébro-nasal, et se termine enfin sur le chautre dans les muscles lacrymal et sus-naso-labial.

Il abandonne dans son trajet de nombreux ramuscules aux muscles antérieurs de l'oreille, au fronto-sourcilier et à l'orbiculaire des paupières, dont il anime la contractilité.

Ce nerf est remarquable par les relations qu'il entretient avec les rameaux terminaux des trois branches du nerf ophthalmique (cinquième paire). Quoiqu'il n'existe point de véritables anastomoses entre le nerf auriculaire antérieur et ces divers rameaux, on est convenu d'appeler l'ensemble réticulaire qu'ils forment en avant de l'oreille et sur le côté du front, *plexus auriculaire antérieur*.

BRANCHES TERMINALES DU NERF FACIAL, OU PLEXUS SOUS-ZYGOMATIQUE (fig. 281, 1, 1, 1). — Le facial, on l'a vu, se termine par plusieurs branches, deux ordinairement, en arrivant sous l'articulation temporo-maxillaire; lesquelles branches reçoivent alors le temporal superficiel. Après être devenues ainsi sensitivo-motrices, elles se continuent sur la face externe du masséter, couvertes par le peaucier de la tête, auquel elles donnent quelques rameaux, et reliées entre elles par des branches anastomotiques d'une disposition variée, sur laquelle nous ne devons pas nous arrêter. Quelle que soit cette disposition, du reste, on observe toujours le même mode de distribution, c'est-à-dire que les branches du plexus sous-zygomatique, en arrivant près du bord antérieur du masséter, se partagent en une série de rameaux divergents, qui passent à la surface des canaux vasculaires ou glandulaires situés en avant du masséter, pour aller se jeter dans le tissu des joues, des lèvres et des naseaux.

Parmi ces rameaux, l'un, supérieur, remarquable par son énorme volume, passe sous le muscle zygomato-labial, s'accole au bord inférieur du pyramidal du nez avec l'artère coronaire supérieure, et s'engage ensuite sous le sus-naso-labial, où il se joint

aux rameaux terminaux du nerf maxillaire supérieur, avec lesquels il se distribue aux tissus de la lèvre supérieure et des ailes du nez (fig. 279, 7'; 281, 2).

Un second rameau, inférieur, plus faible que le précédent, suit la face interne du muscle maxillo-labial, pour aller se fondre, par son extrémité antérieure, avec le faisceau terminal du nerf maxillaire inférieur, et se ramifier, avec les filets propres de ce faisceau, dans le tissu de la lèvre inférieure (fig. 281, 3).

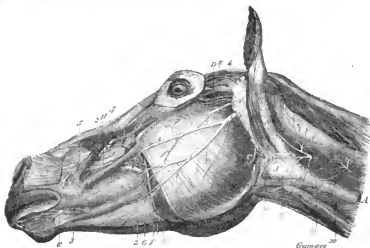

FIG. 281. — Nerfs superficiels de la tête (*).

Entre ces deux branches principales existent une série de ramifications plus petites destinées au muscle alvéolo-labial. Au nombre de ces ramifications, il en est quelques-unes qui s'infléchissent sous la face interne du masséter, et gagnent la portion profonde du buccinateur, où elles s'anastomosent avec des filets du nerf buccal.

D'autres ramuscules, situés sous la branche principale inférieure, s'épuisent dans le peucier de la face, l'un d'eux après avoir contourné le bord inférieur du maxillaire pour gagner le fond de l'auge.

↳ **FONCTIONS DU FACIAL.** — C'est le facial qui excite les contractions des muscles de l'oreille moyenne, de l'oreille externe, des joues, des lèvres, des naseaux, celles de l'orbiculaire des paupières et du peucier cervico-facial. Par son filet grand pétreux superficiel, il porte aussi le mouvement dans la couche musculuse du voile du palais, et l'on admet, comme nous l'avons déjà dit à propos du nerf lingual, que son rameau tympano-lingual agit comme nerf sensitif sur la couche muqueuse de la langue. Le facial exerce encore, sans aucun doute, son action sur la glande parotide; mais cette action est encore mal déterminée; peut-être se borne-t-il à provoquer les contractions des canalicules excréteurs qui s'échappent des lobules de la glande.

(*) 1, branches principales du plexus sous-zygomatique; 2, le rameau de ce plexus qui s'anastomose avec les divisions terminales du nerf maxillaire supérieur; 3, celui qui se joint aux divisions analogues du nerf maxillaire inférieur; 4, nerf auriculaire antérieur; 5, nerfs sous-orbitaires, ou branches terminales du nerf maxillaire supérieur; 6, nerfs mentonnières, ou branches terminales du nerf maxillaire inférieur; 7, rameaux superficiels de la branche inférieure de la deuxième paire cervicale; 8, axe alvéolaire; 9, rameaux superficiels de la branche inférieure de la troisième paire cervicale; 10, filet qui se rend au rameau cervical du facial; 11, rameau cervical du facial. — A, veine jugulaire; B, veine glosso-faciale; C, vaisseaux maxillo-musculaires; D, artère transversale de la face; E, tronc satellite de ce vaisseau; F, artère glosso-faciale, ou maxillaire externe; G, artère coronaire inférieure; H, artère coronaire supérieure; I, glande parotide; K, canal parotidien.

Il est à remarquer que le facial ne possède aucune influence sur le masséter; malgré ses rapports intimes avec ce muscle, il n'envoie pas le moindre filet dans son épaisseur.

Avons-nous besoin de dire que son anastomose avec diverses branches du trijumeau et avec le pneumogastrique, tout en donnant à ses rameaux de distribution une grande sensibilité, ne modifie en rien son mode d'action et ses propriétés, puisque, malgré ces anastomoses, ses fibres propres conservent leur parfaite indépendance?

8^e Huitième paire, ou nerfs auditifs, ou nerfs acoustiques (fig. 268 et 282).

Préposé à l'exercice de l'ouïe, le nerf de la huitième paire affecte une disposition fort simple, que nous allons résumer en peu de mots.

Origine. — Le nerf auditif procède du bulbe par deux racines, une antérieure et latérale, et une postérieure. Celle-ci (fig. 267, 20) commence près du plancher du quatrième ventricule, par quelques stries convergentes, à ce qu'on admet dans la plupart des traités d'anatomie humaine, stries qu'il nous a toujours été impossible de mettre en évidence chez nos animaux domestiques; elle se dirige ensuite en dehors en contournant le pédoncule cérébelleux postérieur, et se joint à la racine latérale sur le côté du bulbe. Quant à cette dernière (fig. 282, 41), elle représente un faisceau unique accolé à celui du facial, lequel faisceau s'échappe d'entre les fibres du corps restiforme. Le noyau du nerf auditif a été découvert par Schröder van der Kolk un peu au-dessous de celui du facial.

Trajet et terminaison. — Ces deux racines se réunissent immédiatement en un seul cordon peu consistant placé derrière celui de la septième paire, avec lequel il se dirige en dehors pour gagner l'hiatus auditif interne. Là, le nerf se divise en deux branches, l'une antérieure, l'autre postérieure, dont les rameaux traversent les trous percés au fond de cet hiatus, pour pénétrer, ceux du premier faisceau dans l'axe du limaçon, ceux du second dans le vestibule et les canaux demi-circulaires. La description de ces deux branches sera mieux placée dans l'étude du sens de l'ouïe.

9^e Neuvième paire, ou nerfs glosso-pharyngiens (fig. 282, 42; et 285, 40).

Le glosso-pharyngien est un nerf mixte qui porte la sensibilité générale avec la sensibilité gustative dans le tiers postérieur de la langue, et qui excite les contractions des muscles du pharynx.

Origine. — Ce nerf prend son origine sur le côté du bulbe, en arrière de la huitième paire, par huit ou dix fines racines, dont les unes sont implantées sur le corps restiforme, pendant que les autres, moins nombreuses, s'échappent, comme les filets du nerf facial, de l'interstice compris entre ce même corps restiforme et le faisceau latéral du bulbe rachidien (4). Ces racines, confondues près du plancher du quatrième ventricule avec celles de la branche motrice du trijumeau, se réunissent bientôt en un

(4) Cette disposition, très-facile à mettre en évidence chez le cheval, nous semble propre à lever tous les doutes qui existent dans l'esprit d'un grand nombre d'anatomistes sur la nature du nerf glosso-pharyngien. Il possède évidemment dès son origine des filets moteurs, ceux qui naissent au même niveau que le facial, et des filets sensitifs, ceux qui procèdent du corps restiforme. On peut, du reste, objecter aux personnes qui seraient encore tentées d'attribuer la propriété motrice du glosso-pharyngien aux branches anastomotiques jetées entre ce nerf et la septième paire, que ces anastomoses sont loin d'être constantes, et qu'elles manquent même toujours dans plusieurs espèces.

cordon unique, qui sort du crâne par un orifice particulier du trou déchiré postérieur, et qui présente à ce point un renflement grisâtre ovalaire, le *ganglion pétreux* ou d'*Andersch*, dans lequel il est assez difficile de distinguer les filets moteurs du nerf; c'est-à-dire ceux qui prennent naissance entre le cordon latéral et le cordon supérieur du bulbe (fig. 282, 12).

Trajet et terminaison. — A peine sorti de la cavité crânienne, le glosso-pharyngien descend, en décrivant une courbe à concavité antérieure, derrière la grande branche de l'hyoïde, compris d'abord dans un repli de la poche gutturale, puis entre celle-ci et le muscle masséter interne. Accolé, dans cette dernière partie de son parcours, à l'artère maxillaire externe, il longe avec celle-ci le bord postérieur de la grande branche hyoïdienne, et gagne la base de la langue avec l'artère linguale, en s'engageant sous le muscle basio-glosse. Ce sont les papilles de la partie postérieure de la muqueuse linguale qui reçoivent les ramuscules terminaux de ce nerf. (Voyez le sens du *Goût*.)

Branches collatérales. — Il fournit dans son trajet :

1° Le *rameau de Jacobson*, très-mince filet né du ganglion d'*Andersch*, se dirigeant par en haut, s'engageant dans un trou particulier de la portion tubéreuse du temporal, se distribuant surtout à la membrane de la caisse du tympan, et envoyant sur les nerfs pétreux superficiels deux rameaux de renforcement désignés sous les noms de *grand* et *petit nerfs pétreux profonds*.

2° Des *filets de communication avec le ganglion cervical supérieur*, au nombre de deux ou trois, remplacés quelquefois par un rameau unique.

3° Une *branche destinée au plexus carotidien*, branche qui se dirige en arrière sur la poche gutturale, pour gagner l'extrémité terminale de la carotide primitive, d'où ses filets se portent, avec ceux du sympathique, soit sur la carotide externe, soit sur l'occipitale, soit enfin sur la carotide primitive elle-même; cette branche communique par plusieurs anastomoses avec les nombreux rameaux sympathiques qui, du ganglion cervical supérieur, se portent à la surface de la poche gutturale, pour s'épuiser dans cette membrane ou aller rejoindre le bord postérieur du nerf grand hypoglosse.

4° Un *rameau pharyngien* (fig. 285, 11), qui se détache généralement au niveau de l'artère pharyngienne et qui forme, avec les filets pharyngiens du pneumogastrique, sur la paroi supérieure de l'arrière-bouche, en dessous de la poche gutturale, un plexus remarquable par son intrication. Ce plexus reçoit un filet de l'hypoglosse.

10° Dixième paire, nerfs vagues, nerfs pneumogastriques (fig. 282, 285, 301).

Le nerf pneumogastrique est aussi remarquable par son étendue que par la multiplicité des usages physiologiques qui lui sont dévolus. Il se prolonge, en effet, jusqu'au delà de l'estomac, après avoir envoyé dans ce viscère, dans l'œsophage, le pharynx, le poulmon, les bronches, la trachée, le larynx, une multitude de filets, qui tiennent sous leur dépendance les mouvements, les sécrétions et les phénomènes de pure sensibilité dont ces organes sont le siège.

Origine. — Le pneumogastrique est un nerf mixte, naissant en conséquence par deux ordres de racines que nous allons faire connaître successivement avant de passer à l'étude de la distribution du nerf. On ne s'entend pas parfaitement bien, même aujourd'hui, sur la détermination de ces racines.

Racines sensibles. — Elles partent d'un noyau de substance grise qui est situé près du plancher du quatrième ventricule, un peu en arrière du noyau du glosso-pharyn-

gien, et dans lequel semblent se perdre les fibres du cordon antéro-latéral du bulbe ou faisceau respiratoire de Bell. En sortant du bulbe, elles forment de quatre à dix faisceaux dont l'ensemble décrit une légère courbure à convexité supérieure; les fibres médianes les plus élevées répondent au sillon qui limite par en haut le faisceau respiratoire, les fibres postérieures et les fibres antérieures s'abaissent jusqu'au voisinage des pyramides; celles-ci plus que les premières.

Ces racines se dirigent transversalement en dehors, mélangées à du tissu conjonctif et à quelques fines ramifications vasculaires, sortent du crâne par un orifice particulier du trou déchiré postérieur, et se réunissent, à leur passage dans cette ouverture, sur un ganglion assez volumineux désigné sous le nom de *ganglion jugulaire*.

Racines motrices. — Plusieurs auteurs, anatomistes ou physiologistes, les considèrent comme une portion du nerf accessoire de Willis et leur donne le nom de *racine interne* ou *bulbaire du spinal*. Elles sont situées un peu en arrière des précédentes et émanent du milieu du faisceau respiratoire; elles sont, par conséquent, un peu moins élevées que l'ensemble des fibres sensitives. Elles sont séparées des racines sensitives par un vaisseau veineux relativement considérable, et se distinguent de ces dernières par leur disposition anastomotique. D'autant plus longs qu'ils sont plus postérieurs, les filets qui forment ces racines motrices gagnent, en convergeant, le trou déchiré postérieur, qu'ils traversent par une ou deux ouvertures spéciales pour aller rejoindre le ganglion jugulaire, en dessous et en arrière duquel on les trouve appliqués. Un certain nombre de ces filets, les plus postérieurs, s'accrochent à la racine médullaire du spinal; mais bientôt on les voit s'en détacher pour se jeter avec les autres sur le ganglion jugulaire.

Ganglion jugulaire ou d'*Ehrenritter*. — Allongé d'avant en arrière, aplati de dessus en dessous, le ganglion jugulaire est noyé dans la substance cartilagineuse qui ferme le trou déchiré. Quand il a macéré quelque temps dans l'acide azotique étendu, on peut le décomposer en deux parties : l'une correspond aux racines sensitives, l'autre aux racines motrices. Quelques filets nerveux blancs semblent passer à sa surface sans se confondre avec lui. Il est en rapport, en avant, avec le ganglion d'*Andersch*; en arrière, il est croisé un peu obliquement par la racine médullaire du spinal.

Le ganglion jugulaire est en relation avec le nerf spinal, le glosso-pharyngien et le facial.

Il communique avec la *racine externe du spinal* par les quelques filets radiculaires que nous avons indiqués plus haut.

Il est en relation avec le *glosso-pharyngien* : 1° par un filet afférent qui vient des racines les plus élevées de la neuvième paire et qui l'aborde par son angle antéro-interne; 2° par un rameau efférent qu'il envoie au ganglion d'*Andersch*.

Enfin, il est uni au *facial* par une branche que nous nommerons *rameau anastomotique étendu du pneumogastrique au facial*.

Le rameau anastomotique du pneumogastrique au facial présente un volume assez considérable et part du ganglion jugulaire. Parfois même il nous a semblé qu'au nombre de ses radicules d'origine, il s'en trouve quelques-unes en continuité directe avec les racines sensitives du pneumogastrique. Ce rameau se dirige ensuite en avant, au-dessus du ganglion d'*Andersch*, croise le rameau de *Jacobson*, traverse la portion tubéreuse du temporal et arrive dans l'aqueduc de Fallope, où il aborde le nerf facial, près du point où celui-ci donne naissance à la corde du tympan. On voit alors un petit nombre de ses fibres s'accrocher au nerf de la septième paire, en remontant du côté de l'origine de ce nerf, où elles iraient constituer, selon nous, une partie du grand nerf pétreux,

celle qui présente à son origine le ganglion géniculé. D'autres fibres descendent, au contraire, en suivant le trajet des fibres propres du facial, et se perdent au milieu d'elles, mais le plus grand nombre croisent ce nerf et continuent leur trajet dans l'épaisseur du temporal, pour aller se distribuer principalement à la membrane qui tapisse le conduit auditif interne.

Trajet et rapports. — Au delà du ganglion jugulaire, le tronc du pneumogastrique reste intimement accolé au spinal dans l'étendue de 2 centimètres environ, puis les deux nerfs se séparent pour laisser passer entre eux le grand hypoglosse, après quoi le pneumogastrique descend isolément derrière la poche gutturale, à proximité du gan-

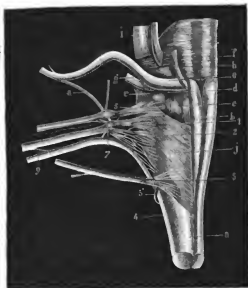

FIG. 282. — Origine des nerfs qui naissent du bulbe rachidien, et en particulier celle du pneumogastrique, du spinal, de l'hypoglosse et du glosso-pharyngien (*).

glion cervical supérieur. Arrivé vers l'origine de l'artère occipitale, il croise ce vaisseau en dedans, s'unit plus loin de la manière la plus intime à la portion cervicale de la chaîne sympathique, et le cordon unique qui résulte de cette fusion suit l'artère carotide primitive, au-dessus de laquelle il se trouve situé, jusqu'au près de l'entrée de la poitrine. Les deux nerfs reprenant alors leur indépendance réciproque, le pneumogastrique pénètre dans le thorax un peu au-dessous du sympathique, en passant parmi les ganglions lymphatiques qui existent entre les deux premières côtes.

Dans ce trajet, les deux pneumogastriques affectent à peu près les mêmes rapports; il y a cependant quelque chose de spécial pour le gauche, qui répond à l'œsophage vers la partie inférieure du cou.

(*) a, bulbe; b, pyramides; c, renflement simulant l'olive; d, sillon latéral postérieur; e, sillon limitant en haut le faisceau respiratoire de Ch. Bell; f, corps restiforme; g, acoustique; h, oculo-moteur externe; i, trijumeau; j, fibres arachnoïdes du bulbe. — 1, pneumogastrique; 2, spinal (racine interne); 3, glosso-pharyngien; 4, spinal (nerf médullaire); 5, racine inférieure du grand hypoglosse; 6, racine ganglionnaire; 7, facial; 8, anastomose du pneumogastrique au facial; 9, ramèn du spinal venant de la branche externe et allant au pneumogastrique. (R. Tossaint, Thèse sur l'Anatomie comparée du nerf pneumogastrique. Lyon, 1869.)

Mais une fois entrés dans la poitrine, ces deux nerfs se comportent d'une manière un peu différente. Le droit contourne très-obliquement l'artère axillaire de dessous

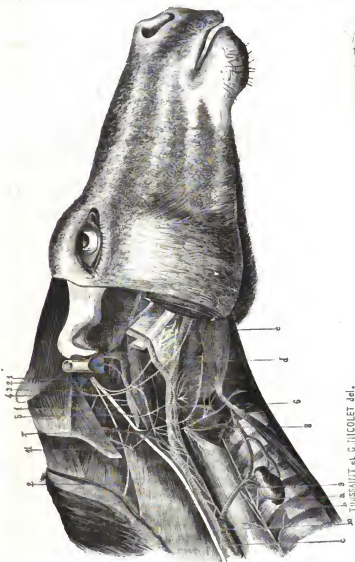

FIG. 283. — Pneumogastric avec ses branches dans la portion supérieure du cou (*).

(*) a, œsophage; b, trachée; c, carotide primitive; d, artère maxillaire interne; e, artère glosso-faciale. — 1, 4, pneumogastric; 2, spinal; 3, glosso-pharyngien; 4, grand hypoglosse; 5, ganglion cervical supérieur du sympathique; 6, nerf pharyngien; 7, larynx supérieur; 8, larynx externe; 9, larynx inférieur; 10, cordon du pneumogastric et du sympathique; 11, première paire cervicale et sans qu'elle envoie à l'hypoglosse. (Extrait de la thèse de M. H. Toussaint, Anatomie comparée du nerf pneumogastric. Lyon, 1890, fig. 3.)

en dehors et d'avant en arrière, pour suivre ensuite, sous la plèvre médiastine, la face externe de la trachée jusqu'au-dessus de l'origine des bronches, où le nerf se termine. Quant au gauche, il passe bien aussi sous le tronc brachial ; mais, au lieu de le contourner pour s'appliquer sur la trachée, il reste accolé à ce vaisseau et gagne la racine du poulmon, après avoir croisé en dehors l'origine des deux aortes.

Lorsque les pneumogastriques sont arrivés au-dessus de la bifurcation de la trachée, ils se terminent en formant le *plexus bronchique* et les *cordons œsophagiens*, ceux-ci prolongés jusqu'à l'estomac et jusqu'au plexus solaire.

Au-dessous du ganglion jugulaire, mais dans la partie supérieure du cou, le pneumogastrique reçoit des filets du spinal, du ganglion d'Andersch, du sympathique, de l'hypoglosse et des deux premières paires cervicales. Ces différents nerfs s'entrecroisent d'une manière très-compiquée à la surface de la poche gutturale, du pharynx et des divisions carotidiennes et forment les plexus guttural, pharyngien et carotidien.

Distribution. — Les branches fournies par le pneumogastrique sur son parcours sont :

- 1° Des filets de communication avec le ganglion cervical supérieur ;
- 2° Un rameau pharyngien ;
- 3° Le nerf laryngé supérieur ;
- 4° Des filets de communication avec le ganglion cervical inférieur ;
- 5° Le nerf laryngé inférieur.

Nous passerons en revue ces divisions collatérales avant d'étudier les rameaux terminaux, c'est-à-dire :

- 1° Ceux qui forment le *plexus bronchique* ;
- 2° Ceux qui constituent les *cordons œsophagiens*.

BRANCHES COLLATÉRALES DU PNEUMOGASTRIQUE. — 1° *Filets du ganglion cervical supérieur.* — Toujours très-grêles, ils viennent quelquefois du rameau pharyngien.

2° *Nerf pharyngien* (fig. 283, 15 ; 285, 6). — Né du pneumogastrique au niveau de la partie moyenne du ganglion cervical supérieur, le nerf pharyngien se dirige en avant et en bas, rampe sur le côté de la poche gutturale et gagne la face supérieure du pharynx, où il se termine en formant un plexus avec la branche pharyngienne de la neuvième paire. C'est un rameau sensitivo-moteur. Ce nerf émet une forte division qui se dirige en arrière à la surface des constricteurs moyen et postérieur auxquels elle fournit des vaisseaux, abandonne un filet de renforcement au laryngé externe, gagne l'origine de l'œsophage et descend accolé au côté externe de ce conduit en s'épuisant dans sa tunique musculaire. Cette division, à laquelle nous avons donné le nom de *branche œsophagienne du nerf pharyngien*, peut être suivie sur l'œsophage jusqu'à la partie inférieure du cou, et même, sur quelques sujets, jusque dans la cavité thoracique.

3° *Nerf laryngé supérieur* (fig. 283, 7). — Plus volumineux que le précédent et né un peu plus bas, ce nerf suit un trajet et une direction analogues pour gagner le côté du larynx, où on le voit s'enfoncer dans le trou pratiqué sous l'appendice du bord supérieur du cartilage thyroïde, pour aller s'épuiser en presque totalité dans la muqueuse de la portion sus-glottique du larynx, à laquelle il communique une très-grande sensibilité.

À la face interne du cartilage thyroïde, il présente plusieurs rameaux qui se dirigent en avant, en haut et en arrière. Les premiers se rendent à la muqueuse de la base de la langue et sur les deux faces de l'épiglotte. Les seconds se distribuent dans

les parois latérales du pharynx. Quant aux troisièmes, quelques-uns sont destinés à la minqueuse des aryténoïdes, à la minqueuse œsophagienne; les autres descendent sur les muscles thyro-aryténoïdien et crico-aryténoïdien latéral, pour s'unir avec des branches venues du récurrent et former une anastomose analogue à l'anastomose de Galien (fig. 284, 5).

Avant de pénétrer dans le larynx, et même très-près de son origine, il fournit un filet moteur aux muscles crico-pharyngien et crico-thyroïdien, filet qui peut provenir, soit du pneumogastrique directement, soit plus souvent du rameau pharyngien, c'est le *nerf laryngé externe* des anthropotomistes (fig. 284, 8). Le laryngé externe reçoit des branches de renforcement du ganglion cervical supérieur, du rameau œsophagien, du nerf pharyngien, puis va se distribuer à la tunique charnue de l'œsophage. C'est à la réunion de cette branche avec le rameau œsophagien du nerf pharyngien que nous avons donné le nom de *nerfs œsophagiens supérieurs* (1).

4° **Filets de communication avec le ganglion cervical inférieur.** — Ils ne se jettent point toujours directement dans ce ganglion; quand le ganglion cervical moyen existe, c'est lui qui les reçoit. Ces filets ne présentent pas, du reste, la même disposition des deux côtés. Ceux du pneumogastrique droit, au nombre de deux ou trois, sont extrêmement courts, mais volumineux. Quant au pneumogastrique gauche, il ne fournit ordinairement qu'un seul rameau long et grêle, qui se détache dans la région du cou, vers le point où le pneumogastrique commence à se séparer du cordon cervical du sympathique, et qui gagne le ganglion cervical inférieur en restant accolé, dans son trajet, au nerf principal.

5° **Nerf laryngé inférieur** (fig. 301, 27, 28). — Encore appelé *récurrent* ou *trachéal récurrent* à cause de la disposition que nous allons faire connaître, ce nerf prend naissance dans la cavité thoracique pour remonter le long de la trachée jusqu'au larynx, dont il anime les muscles intrinsèques, moins un, le crico-thyroïdien.

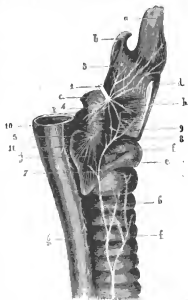

FIG. 284. — Distribution des nerfs dans le larynx du cheval (*).

Les deux nerfs récurrents ne sont pas parfaitement symétriques à leur origine.

(1) M. Tousaint a vu cette branche abandonner l'œsophage pour s'accoler au récurrent; mais ses rameaux revenaient toujours à ce conduit à l'état de filets ascendants.

(*) a, base de la langue; b, épiglottis; c, aryténoïdes; d, cartilage thyroïde coupé, pour montrer les parties qu'il recouvre; e, cartilage cricoïde; f, trachée; g, œsophage; h, muscle thyro-aryténoïdien; i, muscle crico-aryténoïdien latéral; j, muscle crico-aryténoïdien postérieur; k, muscle aryténoïdien. — 1, nerf laryngé supérieur; 2, laryngé inférieur; 3, branches du larynx supérieur allant à l'épiglotte et à la langue; 4, branches du larynx supérieur allant à l'œsophage; 5, anastomose très-fine et multiple entre les deux larynges; 6, vaisseaux trachéaux; 7, branche du muscle crico-aryténoïdien postérieur; 8, branche du muscle crico-aryténoïdien latéral; 9, branche du muscle thyro-aryténoïdien; une partie se jette à travers les fibres du muscle et va à la muqueuse sous-jacente; 10, branche du muscle aryténoïdien; 11, branche œsophagienne du nerf pharyngien; elle vient quelques-uns du laryngé externe. (Emprunté à la thèse de M. Tousaint.)

Celui du côté droit se détache du pneumogastrique en dessous de l'artère axillaire, au niveau à peu près du tronc artériel dorso-cervical. Il se réfléchit immédiatement d'arrière en avant en embrassant l'origine de ce tronc, qu'il croise en dedans pour se placer contre la trachée, au milieu des principaux nerfs cardiaques, avec quelques-uns desquels il contracte d'intimes adhérences.

Du côté gauche, c'est seulement quand le pneumogastrique arrive près de la racine du poumon qu'il laisse échapper le récurrent. Pour se réfléchir en avant, celui-ci se confonne de gauche à droite derrière la crosse de l'aorte et arrive sous la face inférieure de la trachée parmi les nerfs cardiaques, avec lesquels il communique comme celui du côté droit.

Les nerfs laryngés inférieurs se trouvent donc, à une distance plus ou moins prolongée de leur point de départ, mêlés aux cordons nerveux sympathiques qui constituent, par leur ensemble, le plexus trachéal (Voyez la description du *Grand sympathique*). Ils s'en dégagent bientôt pour sortir de la poitrine, toujours en rampant sur la face inférieure de la trachée, puis montent sur les côtés de ce tube cartilagineux, en dessous des carotides, dont ils se rapprochent peu à peu. Ces nerfs atteignent enfin le larynx, en pénétrant sous le muscle crico-pharyngien.

Le récurrent gauche serait, d'après M. Goubaux, situé plus superficiellement que le droit dans la partie inférieure du cou et, par cela même, serait plus exposé aux compressions. Il expliquerait ainsi pourquoi, dans le cas de cornage chronique, l'altération siège presque constamment sur les muscles gauches du larynx.

Leurs divisions terminales s'épuisent dans les muscles crico-aryténoïdiens postérieurs et latéraux, aryténoïdien et thyro-aryténoïdiens et dans la muqueuse de la portion sous-glottique.

Sur leur long trajet, ils émettent des ramuscules collatéraux, ascendants comme eux, lesquels sont destinés à la muqueuse et à la couche charnue de la trachée, ainsi qu'à l'œsophage.

Les *rameaux œsophagiens récurrents*, tons sensitifs, forment cinq groupes : le premier et le deuxième naissent, du côté gauche, tout près de la crosse de l'aorte, montent sur les côtés de la trachée et vont à la portion de l'œsophage comprise entre ce conduit et la portion thoracique du muscle long du cou. Le troisième, plus considérable, provient d'un rameau qui naît au niveau des troncs brachiaux ; il est très-franchement récurrent, forme sur le côté de la trachée, avec le deuxième, une sorte de petit plexus, puis s'accôle très-intimement à l'œsophage ; il accompagne celui-ci jusqu'à une distance de 20 centimètres de la première côte. Le rameau qui constitue le quatrième groupe est le plus long de tous ; il se détache à 5 ou 6 centimètres en avant de la première côte et, après avoir abandonné plusieurs longues branches trachéales, il remonte sur le côté de la trachée en rasant le bord de l'œsophage où on le perd, en général, à 15 ou 20 centimètres du pharynx. Le cinquième groupe se compose d'un rameau qu'on voit se détacher du récurrent à peu près à la hauteur où le précédent se termine ; il est destiné tout à fait à l'origine du conduit.

BRANCHES TERMINALES DES PNEUMOGASTRIQUES. — Plexus bronchique (fig. 301, 29). — Le plexus bronchique est formé par plusieurs rameaux qui s'échappent des pneumogastriques à l'arrivée de ce nerf au-dessous des racines des poumons, rameaux entrelacés en réseau et ramifiés autour des divisions bronchiques, qu'ils suivent dans l'intérieur de l'organe pulmonaire. Ce sont ces rameaux qui donnent à la muqueuse des bronches sa grande sensibilité et qui provoquent les contractions évidentes dont elle est le siège.

2^e Cordons œsophagiens (fig. 301, 30, 31). — Après avoir émis les rameaux du plexus bronchique, chaque pneumogastrique se continue le long de l'œsophage par deux branches, l'une supérieure, l'autre inférieure; ce qui fait quatre branches pour les deux nerfs. Les deux supérieures s'accolent et se confondent en un seul rameau, soit immédiatement, soit après avoir accompli un certain trajet; les deux inférieures se comportent de la même manière l'une avec l'autre: double anastomose d'où résultent les deux cordons que nous avons à décrire, cordons dits *œsophagiens*, à cause de leur situation. Le nerf droit forme une grande partie du cordon supérieur; le gauche donne surtout à l'inférieur.

Ces deux nerfs, placés entre les lames du médiastin postérieur, suivent l'œsophage, à une certaine distance, l'un au-dessus, l'autre au-dessous, abandonnent quelques ramuscules à ce conduit musculéux, s'envoient deux ou trois branches de communication, et traversent l'ouverture du pilier droit du diaphragme pour pénétrer dans la cavité abdominale.

L'*inférieur* se termine dans les parois de l'estomac, en formant sur la petite courbure, à droite du cardia, un plexus pré-stomacal très-riche, parsemé de ganglions grisâtres, qui jette le plus grand nombre de ses ramuscules sur le sac droit du viscère.

Le *supérieur* passe à gauche de l'insertion de l'œsophage avec l'artère gastro-pulmonaire, et se perd dans le plexus solaire, après avoir envoyé sur le sac gauche de l'estomac de nombreuses divisions mêlées aux rameaux sympathiques qui entourent l'artère gastrique, et anastomosées autour du cardia avec celles du cordon inférieur. Il est fort difficile de suivre les filets de ce cordon des pneumogastriques après leur arrivée au plexus solaire; on en voit cependant quelques-uns se rendre au foie, d'autres s'accoler aux branches sympathiques qui vont du plexus solaire au plexus de la mésentérique postérieure en suivant la petite veine mésentérique: sans doute que les autres se retrouvaient au milieu des filets du trisplanchnique qui accompagnent les branches de l'artère mésentérique antérieure.

FONCTION DU PNEUMOGASTRIQUE. — Formé de fibres des deux ordres, le pneumogastrique est un nerf sensitivo-moteur, siège de courants réflexes qui lui font jouer un rôle important dans plusieurs actes de la vie végétative, et qui le rapprochent ainsi du nerf grand sympathique, avec lequel on a vu du reste que la dixième paire entretenait des connexions anastomotiques sur plusieurs points de son trajet.

C'est le pneumogastrique qui donne à la muqueuse du larynx l'exquise sensibilité dont elle jouit.

C'est lui qui met en jeu les muscles moteurs du même appareil.

C'est à lui qu'est due aussi la sensibilité de la muqueuse broncho-pulmonaire.

C'est lui qui excite les contractions des fibres charnues de l'arbre trachéo-bronchique, contractions involontaires placées sous la dépendance du pouvoir réflexe.

C'est lui encore qui provoque les mouvements de l'œsophage et de l'estomac, mouvements également involontaires dus aux courants réflexes.

Peut-être agit-il d'une manière analogue, c'est-à-dire par actions réflexes, sur la sécrétion du suc gastrique et sur les fonctions du foie; mais ce sont là des points sur lesquels la science n'est point fixée.

Il paraît prouvé qu'il n'exerce aucune influence directe sur les phénomènes essentiels de la respiration.

Il paraît prouvé aussi qu'il agit sur le cœur d'une manière énergique, mais assez mal déterminée. On sait seulement qu'après sa section, dans la région du cou, les mouvements du cœur deviennent très-précipités, et qu'on peut diminuer l'énergie de

ces mouvements, ou même les arrêter complètement, en galvanisant le bout périphérique du nerf.

11° Onzième paire, ou nerfs spinaux, ou nerfs accessoires des pneumogastriques (fig. 282, 2, 4).

Le spinal est un nerf exclusivement moteur qui entretient, à sa sortie du crâne, des connexions si intimes avec le pneumogastrique, qu'on devrait peut-être, à l'exemple de Müller, décrire ces deux nerfs comme formant une seule et même paire.

Origine. — Ce nerf présente cette disposition singulière qu'il naît de toute l'étendue de la moelle cervicale, et qu'il remonte dans le canal rachidien jusqu'auprès du pneumogastrique, avec lequel il sort de la cavité crânienne, par le trou déchiré postérieur. Aussi le décrit-on comme nerf encéphalique à cause de cette dernière particularité, car il est plutôt nerf rachidien par son origine, ce qui, du reste, est suffisamment indiqué par le nom sous lequel on le désigne généralement.

Dans l'intérieur du canal rachidien, le spinal représente un cordon long de 70 à 80 centimètres, chez les animaux de taille moyenne. Ce cordon commence par une pointe très-effilée sur le bulbe ou renflement cervical de la moelle épinière, suit cet organe par un trajet ascendant, en s'accolant immédiatement à son faisceau latéral et en passant entre les deux ordres de racines des nerfs cervicaux, arrive ainsi sur le bulbe rachidien et s'infléchit en dehors, au niveau du trou déchiré postérieur, dans lequel il s'engage pour sortir du crâne.

Dans ce trajet ascendant, le spinal augmente graduellement de volume, car il reçoit de distance en distance des filets de renforcement nés du faisceau latéral de la moelle, comme l'extrémité radiculaire du nerf elle-même. Avant de sortir du crâne, il reçoit de plus quelques-unes des racines postérieures ou motrices du pneumogastrique. Dans le trou déchiré, on le voit s'accoler au ganglion de ce dernier nerf, à la manière des fibres motrices des nerfs mixtes, et lui abandonner même quelques-uns de ses filets propres, en même temps qu'il en reçoit.

Le long cordon que nous venons de décrire ici comme la racine du spinal, est considéré, par les auteurs, comme une portion seulement de ce nerf, à laquelle ils donnent le nom de *racine externe* ou *médullaire du spinal*. Ils appellent *racine interne* ou *bulbaire du spinal*, les filets anastomosés que nous avons fait connaître précédemment, comme les racines motrices du pneumogastrique. Pour eux, cette racine interne du spinal ne fait que s'accoler au pneumogastrique sur un très-court trajet, pour l'abandonner bientôt, et former les nerfs pharyngien et laryngé supérieur, qui semblent provenir du vague plutôt que de l'accessoire de Willis.

Distribution. — Le spinal, au delà du ganglion du pneumogastrique, reste accolé au tronc de ce nerf dans l'étendue de 2 centimètres environ. Il s'en sépare en formant avec lui un angle aigu dont le sinus est occupé par le nerf grand hypoglosse, puis il se dirige en arrière, passe sous l'extrémité supérieure de la glande maxillaire et du mastoïdo-huméral, gagne le bord postéro-supérieur de ce muscle, et le suit jusqu'en avant de l'épaule. Il remonte alors légèrement, croise cette dernière région sous la face interne du trapèze cervical et va se perdre dans le trapèze dorsal.

Il émet sur son passage : 1° un ou deux filets pour le ganglion cervical supérieur; filets toujours forts, procédant du spinal, par un petit lacis plexiforme, au point où ce nerf se sépare du pneumogastrique; 2° vers la glande maxillaire, une grosse branche pour le muscle sterno-maxillaire; 3° un peu plus loin, un autre rameau destiné à la

portion antérieure du mastoïdo-huméral; 4° une série de ramuscules qui se jettent dans le trapèze cervical.

Dans son trajet, le spinal traverse la partie antérieure du plexus cervical superficiel, et reçoit des rameaux de renforcement des première, deuxième, troisième, quatrième, cinquième et quelquefois même sixième paires cervicales.

Réduit à sa racine médullaire, ainsi que nous l'avons décrite, le nerf spinal anime les muscles dans lesquels il se distribue, et, par leur intermédiaire, agit dans l'expiration. Par leur contraction, ils peuvent maintenir les côtés élevés pendant un certain temps, donner écoulement à l'air par un mouvement lent, et permettre aux sons produits par le passage de cet air à travers le larynx, d'être modulés dans la voix ou le chant.

Le chant n'est plus possible quand on a coupé la racine médullaire du spinal chez les animaux, comme l'a démontré M. Cl. Bernard.

12° Douzième paire. ou nerfs grands hypoglosses (fig. 285).

Le nerf *grand hypoglosse*, ou simplement l'*hypoglosse*, est un nerf exclusivement moteur qui anime les muscles de la langue.

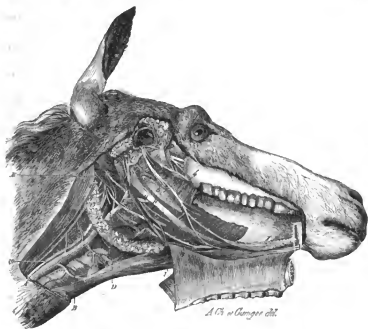

FIG. 285. — Nerfs profonds de la tête (*).

(*) 1, nerf maxillaire supérieur à sa sortie du trou déchiré; 2, tronc du nerf massétérin; 3, tronc du nerf sous-zygomatique; 4, nerf buccal; 5, nerf lingual; 6, corde du tympan; 7, le nerf maxillaire inférieur coupé vers le point où il entre dans le canal maxillo-dentaire; 8, tronc du nerf mylo-hyoïdien; 9, nerf ptérygien; 10, nerf alvéolo-pharyngien; 11, branche pharyngienne de ce nerf; 12, branche linguale du même; 13, nerf pneumogastrique; 14, rameau laryngé supérieur du ce nerf; 15, rameau pharyngien du même; 16, nerf accessoire de Willis ou spinal; 17, nerf grand hypoglosse; 18, origine du cordon cervical du grand sympathique; 19, le même après sa réunion avec le pneumogastrique. — A, artère carotide primitive; B, A. thyroïdienne accessoire; C, A. thyro-laryngienne; D, point d'origine de la carotide interne (vaisseau caché par la poche gutturale); E, A. occipitale; F, A. carotide externe; G, artère maxillaire interne; H, A. pharyngienne (représentée intentionnellement trop volumineuse); I, A. maxillaire externe;

Origine. — Il prend son origine sur la face inférieure du bulbe rachidien, sur le prolongement de la ligne d'insertion des racines spinales inférieures, par une douzaine de filets convergents. Ceux-ci traversent la dure-mère en deux ou trois faisceaux, qui s'engagent dans le trou condylien de l'occipital, où ils se réunissent en un seul cordon. L'hypoglosse possède aussi une racine ganglionnaire que M. Toussaint a constamment trouvée sur l'âne, le mulet, le bœuf et le chien, racine qui avait été vue déjà par Meyer et M. Vulpian. Le ganglion de l'hypoglosse, chez le cheval, est fusiforme, et du volume d'une petite lentille. Il peut manquer quelquefois (fig. 282, 5').

Distribution. — L'hypoglosse ainsi constitué communique, immédiatement après sa sortie du trou condylien, avec la première paire cervicale au moyen d'un rameau transversal, puis il passe entre le spinal et le pneumogastrique, descend sur la face externe de la poche gutturale, et se met alors en relation avec le ganglion cervical supérieur du grand sympathique, par de nombreux filets qui forment en grande partie le lacis plexiforme désigné sous le nom de plexus guttural. Le grand hypoglosse croise ensuite en dehors l'artère carotide externe, en se portant en avant et en bas sur le côté du pharynx et du larynx, reçoit à ce point un grêle ramuscule de la première paire cervicale, passe en dedans de l'extrémité inférieure du muscle stylo-hyoïdien et de l'artère glosso-faciale, qu'il croise très-obliquement, se prolonge entre les muscles mylo-hyoïdien et basio-glosse, envoie de nombreux petits filets sur celui-ci, avec un rameau au génio-hyoïdien, et se termine enfin par une série de branches analogues à celles du nerf lingual et mêlées avec elles. Ces branches se réfléchissent donc par en haut, en contournant le bord postérieur du basio-glosse, et rampent dans l'interstice compris entre ce dernier muscle et le génio-glosse. Elles se terminent toutes dans les muscles de la langue.

Nerfs moteurs, les hypoglosses excitent la contraction des muscles de la langue pendant les mouvements propres à la mastication et à la voix. Les nerfs hypoglosses, qui agissent très-souvent ensemble, peuvent s'isoler dans leur action; par exemple, dans les mouvements unilatéraux de la langue.

CARACTÈRES DIFFÉRENTIELS DES NERFS CRANIENS DANS LES ANIMAUX AUTRES QUE LES SOLIPÈDES.

Dans les mammifères domestiques, les nerfs crâniens présentent entre eux les plus grandes analogies : d'abord leur origine est absolument identique pour tous; quant à leur distribution, elle offre quelques variétés liées à la forme de la tête; par conséquent, dans cet exposé comparatif, on ne trouvera pas de caractères différentiels fondamentaux.

RUMINANTS. — Pas de différences à signaler sur les quatre premières paires.

Nerf trijumeau. — Division en trois branches, comme chez les solipèdes. On a dit que dans les ruminants les branches ophthalmiques se distribuaient dans la plupart des muscles de l'œil; nous n'avons vu, sur le *Mouton*, que le *nerf palpébro-nasal*, qui présentait réellement cette relation avec les organes moteurs de l'œil. Le *nerf palatin* antérieur est relativement volumineux.

Nerf facial. — Vers le milieu de son trajet sous-parotidien, le facial fournit un *nerf auriculaire antérieur* volumineux; lorsqu'il arrive sur le milieu du bord posté-

J, A. lingual; *K*, origine de la maxillo-musculaire; *L*, A. auriculaire postérieure; *M*, tronç on origine de l'artère temporale superficielle; *O*, A. dentaire inférieure; *P*, A. temporale profonde postérieure; *Q*, A. temporale profonde antérieure; *R*, glande maxillaire; *S*, canal de Wharton; *T*, glande sublinguale. — La lettre *N* placée à l'extrémité supérieure de la grande branche hyoïdienne ne se rapporte à rien; on ne doit pas en tenir compte.

rieur du muscle masséter, il se divise en deux branches. La *branche inférieure* se

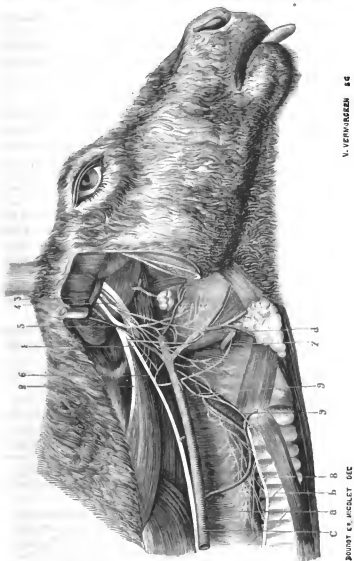

FIG. 286. — Nerve de la région gutturale du bœuf (*).

porte obliquement de haut en bas et d'arrière en avant, vers le trou mentonnier, où

(*) Empruntée à la thèse de M. Toussaint. Lyon, 1869.

(*) a, œsophage; b, trachée; c, artère carotide primitive; d, artère glosso-faciale. — 1, nerf parumotric; 2, spinal; 3, glosso-pharyngien; 4, grand sympathique et ganglion cervical; 5, nerf pharyngien; 6, larynx externe; 7, larynx supérieur; 8, larynx inférieur; 9, 9, branches œsophagiennes des nerfs pharyngien et larynx externe.

elle se termine comme chez le cheval ; elle fournit un rameau anastomotique à la supérieure ; celle-ci croise la partie moyenne du masséter, et vient se mêler avec les rameaux sous-orbitaires de la cinquième paire ; elle reçoit, à peu près au milieu de sa longueur, un filet du nerf temporal superficiel.

Nous passons en silence sur le *nerf auditif* et sur le *nerf glosso-pharyngien*. Il faut dire, toutefois, que ce dernier communique avec le pneumogastrique, un peu après sa sortie du trou déchiré.

Nerf pneumogastrique. — Il présente des différences assez nombreuses, soit dans la disposition de ses racines, soit dans sa distribution.

Sur le *Bœuf* et le *Mouton*, les *racines sensibles* partent d'une surface irrégulièrement elliptique comprenant toute la hauteur du faisceau respiratoire. Elles sont au nombre de quinze à vingt, et souvent réunies les unes aux autres ; on peut les diviser en trois faisceaux principaux naissant à des hauteurs un peu différentes.

Les *racines motrices* sont un peu plus volumineuses que dans le cheval ; avant de se réunir aux racines sensibles, elles se confondent sur un petit ganglion qui leur appartient en propre.

Le *ganglion jugulaire* est volumineux ; mais, à part son grand volume, il présente les mêmes caractères que chez le cheval ; il reçoit donc toutes les racines propres du pneumogastrique et de la racine interne du spinal, même celles qui se sont déjà réunies dans le ganglion qui leur est propre. La partie du ganglion qui est surtout formée par les racines du spinal est plutôt une intrication de fibres nerveuses qu'un véritable ganglion. Il est impossible, même par les dissections les plus minutieuses, de la séparer du reste du ganglion. Le ganglion jugulaire reçoit aussi une division du glosso-pharyngien, et il donne à ce dernier nerf et à la branche externe du spinal.

Le nerf pneumogastrique, dans la *portion gutturale*, est beaucoup plus volumineux que chez le cheval. Cette particularité se montre dans toute son étendue : elle était pressentie par l'examen des racines.

Le plexus ganglionnaire manque aussi chez le bœuf. Le trajet et les rapports du nerf dans cette portion sont analogues à ceux que l'on rencontre chez les solipèdes.

Le nerf *pharyngien* est volumineux ; la branche qu'il envoie sur l'œsophage est la plus forte de ses divisions ; cette branche se porte en arrière, à la surface des constricteurs du pharynx, s'unit au laryngé externe, envoie une forte division au thyro-pharyngien, et va s'insinuer, sur les côtés de l'œsophage, entre celui-ci et le corps thyroïde ; là, le nerf se divise en deux rameaux : l'un descend sur les côtés de l'œsophage, où il forme un très-riche plexus avec les branches venues du laryngé inférieur, tandis que l'autre se perd immédiatement dans le cordon du récurrent, au niveau même du thyroïde.

Le *laryngé externe* naît à 1 centimètre environ au-dessus du laryngé supérieur ; il reçoit à sa naissance une forte branche du nerf glosso-pharyngien et une autre du sympathique, et s'accole presque immédiatement à la branche œsophagienne du nerf pharyngien. Avec un peu d'attention, on peut disséquer un faisceau venant du laryngé externe, et qui se rend au crico-thyroïdien, à la thyroïde et à ses vaisseaux, après avoir reçu un rameau de renforcement du laryngé supérieur. Chez le *Mouton*, le nerf laryngé externe donne parfois directement une branche à l'œsophage, laquelle s'anastomose avec le laryngé inférieur, ou bien descend sur le côté du conduit, conjointement avec le nerf œsophagien du pharyngien.

Le *laryngé supérieur* naît au-dessous du précédent ; il est très-volumineux, et communique avec le sympathique, soit directement, soit par l'intermédiaire du plexus

guttural, avec les nerfs pharyngien et laryngé externe, comme il a été dit pour ceux-ci. Sous le cartilage thyroïde, une très-forte division s'anastomose avec le laryngé inférieur, et finit par se perdre dans ce nerf au-dessous du larynx. Il est facile de voir que cette branche donne, dans la région cervicale, un grand nombre de filets nerveux à l'œsophage et à la trachée.

Sauf des particularités insignifiantes à notre point de vue, le cordon du pneumogastrique se comporte, comme chez le cheval, dans la région cervicale et dans la région thoracique.

Les récurrents naissent comme chez les solipèdes, mais leurs rapports sont un peu différents dans la région cervicale. Ils se placent, en effet, dans la gouttière formée par la trachée et l'œsophage; ils sont séparés de l'artère carotide et du cordon commun au sympathique et au pneumogastrique par la largeur très-grande du conduit alimentaire. Leur distribution aux muscles du larynx se fait comme dans le cheval. Le nerf ne présente à noter que l'anastomose bout à bout avec le laryngé supérieur. Dans toute l'étendue de la portion cervicale, les branches pour l'œsophage sont plus nombreuses et plus volumineuses que chez les solipèdes, quoiqu'il soit prouvé qu'elles aient la même signification physiologique, à part celles qui viennent de la branche du laryngé supérieur, qui sont motrices.

Les différences que le nerf présente dans la cavité abdominale sont en rapport avec le volume et la forme des estomacs.

Voici ce que nous avons rencontré sur le **Mouton** :

Après avoir reçu un filet volumineux venu du cordon supérieur, le cordon œsophagien inférieur se divise en trois branches principales : une se dirigeant à gauche, fournit des nerfs à sa face antérieure et à la grande courbure du réseau, et au bord supérieur du rumen; une moyenne se distribue à la face antérieure du feuillet, se place dans l'épaisseur du mésentère, suit la caillette à quelque distance de cet estomac, auquel il envoie des filets nerveux, puis, enfin, s'anastomose avec des nerfs rétrogrades venus d'un riche plexus qui existe à la face postérieure du foie et de la vésicule biliaire; elle forme, comme nous venons de le dire, conjointement avec des divisions du plexus solaire et du cordon œsophagien supérieur, un riche plexus d'où partent des rameaux destinés au foie, à la caillette et au duodénum.

Le cordon œsophagien supérieur se distribue principalement à la panse. Avant d'arriver aux estomacs, il donne plusieurs divisions pour le plexus dont nous avons parlé, qu'on pourrait appeler plexus hépatique, reçoit une forte branche du plexus solaire, et lui en renvoie une non moins forte.

Il se divise ensuite en deux branches principales; la plus volumineuse suit la scissure supérieure du rumen avec les vaisseaux de cet organe. D'après M. Lavocat, cette branche forme là un large plexus pourvu à son centre d'un renflement ganglionnaire d'où émanent des rameaux allant sur toute la face supérieure, les faces latérales, et jusqu'à la face inférieure du rumen. Chez le mouton, nous n'avons pas trouvé de ganglion, ce qui n'empêche pas cette branche de se distribuer à toutes les parties indiquées par M. Lavocat.

L'autre branche, très-volumineuse, placée dans l'épaisseur de l'épiploon, arrive sur le bord convexe du feuillet, franchit cet organe, se distribue à la face gauche de la caillette, tandis que le cordon analogue qui vient de l'œsophagien inférieur va plus particulièrement à la face droite.

Chez le **Dromadaire**, le pneumogastrique abandonne, près du point où il s'unit au rameau cervical du sympathique, une branche fort remarquable. Cette branche, un

peu plexiforme à son origine, fournit directement un certain nombre de *filets pharyngiens*, le *nerf laryngé supérieur*, puis, un peu plus bas, le *nerf laryngé inférieur*, formant une légère crosse au moment où il se recourbe pour devenir ascendant : elle descend ensuite le long de l'œsophage jusque dans la poitrine, en donnant des filets à ce conduit et à la trachée. Lorsqu'elle arrive au niveau de la deuxième vertèbre dorsale, cette branche s'unit, au-dessous de l'œsophage, avec celle du côté opposé. Le rameau unique, résultant de cette union, rampe entre la trachée et l'œsophage, et finit par se diviser en plusieurs filets qui se jettent dans le plexus bronchique.

Dans toute l'étendue de son trajet cervical, le pneumogastrique, intimement accolé au cordon du sympathique, ne fournit aucun ramuscule digne d'être noté. Après s'être séparé du sympathique à l'entrée de la poitrine, il pénétre dans cette cavité en suivant le côté de la trachée, et il gagne ainsi l'origine des bronches ; là, il forme avec celui du côté opposé le *plexus broncho-œsophagien*, plexus extrêmement remarquable prolongé en arrière par des *cordons œsophagiens* semblables à ceux du cheval. Le pneumogastrique ne paraît pas fournir directement des filets au ganglion cervical inférieur.

Spinal. — L'origine du spinal présente les légères différences que nous avons indiquées à propos des racines motrices du pneumogastrique. Quant à la distribution du nerf, elle offre, dans le *Bœuf*, les caractères suivants : au niveau de l'extrémité inférieure de l'apophyse transverse de l'atlas, le spinal se divise en deux branches : l'une supérieure, l'autre inférieure. La branche supérieure, un peu plus volumineuse que le spinal du cheval, se comporte comme chez cet animal. La branche inférieure se dirige en bas et en arrière, traverse le muscle que nous avons appelé sterno-sous-occipital (voy. MYOLOGIE), au-dessous d'un tendon transversal à la direction des fibres musculaires, et arrive entre ce muscle et le sterno-maxillaire. Dans ce point, elle se partage en un certain nombre de rameaux dont les trois ou quatre premiers, légèrement récurrents, se jettent dans la partie supérieure du sterno-maxillaire ; les autres, larges, dirigés vers le sternum, s'épuisent dans le sterno-maxillaire ou indistinctement dans ce muscle et le sterno-sous-occipital.

Ces rameaux du spinal représentent la branche qui, chez le cheval, se rend exclusivement au sterno-maxillaire. En réfléchissant sur la distribution qu'ils présentent dans le bœuf, on est amené à conclure que la bande sternale, que nous avons décrite comme appartenant au premier, formée avec le sterno-sous-occipital un seul et même muscle, l'analogue du sterno-maxillaire ou sterno-mastoldien des solipèdes. Ces deux faisceaux charnus sont, du reste, extrêmement adhérents l'un à l'autre, pour ne pas dire confondus, près de leur origine sur le prolongement antérieur du sternum.

Enfin, le *grand hypoglosse*, avant de croiser le pneumogastrique, communique avec la première paire cervicale par une branche considérable ; plus bas, il abandonne un long rameau qui descend sur l'artère carotide.

Porc. — Nous ne parlerons pas du *nerf olfactif*, du *nerf optique*, des *nerfs moteurs de l'œil*, ni du *glosso-pharyngien*, renvoyant pour ces rameaux nerveux à ce que nous en avons dit chez les solipèdes.

Nerf trijumeau. — Il se partage aussi en trois branches principales. — Le rameau palpébro-nasal de la *branche ophthalmique* s'anastomose avec un nerf moteur de l'œil sur la face profonde du muscle droit externe. — Le *nerf maxillaire supérieur* sort du crâne par la grande fente sphénoïdale et s'enfonce presque immédiatement dans le conduit dentaire supérieur ; son trajet orbitaire est donc très-court.

Sa *branche staphyline* s'engage tout de suite au-dessous de la tubérosité alvéolaire où elle se divise en plusieurs rameaux : l'un d'eux, passant dans la scissure staphyline, forme le *nerf palatin postérieur* ; les autres traversent la voûte palatine à des hauteurs différentes, et constituent les *nerfs palatins moyens* ; on voit même quelques-uns de ces rameaux s'enfoncer dans le conduit palatin proprement dit avec le *nerf palatin antérieur* ou palato-labial.

Facial. — Au-dessous de la parotide, il se divise en plusieurs branches, dont trois principales. Une branche se dirige par en haut et passe en avant de l'oreille ; c'est la plus petite. La seconde se porte en avant, croise le masséter près de l'apophyse zygomatique, se réunit avec la branche inférieure, puis se jette au milieu des rameaux sous-orbitaires du maxillaire supérieur. La troisième se dirige de haut en bas et d'arrière en avant, sous la face profonde de la parotide, arrive dans l'espace intermaxillaire, s'infléchit en avant du masséter pour devenir superficielle et aller se terminer avec la branche moyenne. Vers le muscle maxillo-labial, cette branche inférieure fournit un rameau qui se distribue à la lèvre inférieure.

Pneumogastrique. — Il s'unit avec le grand sympathique à peu près vers le tiers supérieur du cou ; à ce point d'union, il présente un renflement grisâtre qui rappelle le plexus ganglionnaire de l'homme. Jusqu'à la naissance des cordons œsophagiens, le pneumogastrique du **Porc** ressemble à celui du cheval. Ceux-ci, volumineux, ne se divisent pas en deux branches immédiatement au delà du plexus bronchique ; cette division s'opère un peu plus loin. Des anastomoses nombreuses existent entre les deux cordons œsophagiens supérieurs et inférieurs. A leur terminaison, ces cordons diffèrent beaucoup l'un de l'autre par leur volume : l'inférieur, très-petit, se termine sur la face antérieure de l'estomac ; le supérieur, beaucoup plus gros, s'arrête en partie sur l'estomac, mais il croise aussi la petite courbure de ce viscère pour se jeter dans le plexus solaire.

Spinal. — Ce nerf commence et se termine comme dans les solipèdes. Après s'être infléchi d'avant en arrière sur le bord antérieur de l'huméro-mastoldien, il se divise en deux rameaux : l'un profond, l'autre superficiel. Le premier se confond avec une paire nerveuse cervicale près du trou de conjugaison qui livre passage à cette dernière. Le second se dirige vers les muscles trapèze où il s'épuise.

L'*hypoglosse* fournit, près de la base de la langue, un filet qui se rend dans le muscle génio-hyoïdien.

CARNASSIERS. — Chez ces animaux, la plupart des nerfs crâniens ne présentent aucune différence importante ; nous ne dirons donc rien des deux premières paires, des nerfs moteurs de l'œil, du spinal, du glosso-pharyngien, si ce n'est toutefois, au sujet des nerfs moteurs de l'œil, leur mélange avec le filet de la branche ophthalmique au milieu des muscles de l'orbite.

Nerf trijumeau. — Lorsque la branche qui constitue le *nerf temporal superficiel* arrive sur le bord postérieur du maxillaire, elle se divise en plusieurs rameaux ; une partie s'accole à la branche moyenne du facial, l'autre accompagne le nerf auriculaire antérieur en s'unissant intimement à lui. — Nous avons trouvé aussi sur le **Chien** une branche qui se détache du maxillaire inférieur, presque immédiatement après sa sortie du crâne ; elle descend dans l'espace intra-maxillaire en accompagnant l'artère faciale ; vers le bord postérieur du muscle mylo-hyoïdien, elle se partage en deux rameaux : l'un s'applique sur le muscle mylo-hyoïdien et le suit jusqu'auprès de la symphyse du menton ; l'autre s'infléchit de dedans en dehors et de bas en haut, en avant du masséter et s'unit à la branche inférieure du facial. Grâce à cette disposition, chacune

des branches du facial est munie d'un rameau sensitif provenant de la cinquième paire.

Facial. — Dès sa sortie de l'hiatus auditif externe, il se divise en quatre branches, dont trois semblent former sa terminaison. La première, la plus petite, se dirige de haut en bas, à travers la parotide, et constitue le rameau cervical. Les trois autres se distinguent en supérieure, moyenne et inférieure.

La *branche supérieure*, la plus volumineuse, monte vers le front en décrivant une courbe à convexité supérieure, contourne l'œil et vient se terminer vers l'angle nasal de cet organe. Dans son trajet, elle fournit : 1° un rameau auriculaire antérieur; 2° au-dessus de l'insertion du masséter plusieurs rameaux musculaires; 3° enfin, elle est croisée au-dessus de l'œil par les filets sureiliers des nerfs ophtalmiques. La *branche moyenne* accompagne le canal de Sténon à la surface de la joue; arrivée au niveau du bord antérieur du masséter, elle s'anastomose d'une façon très-flexueuse avec des rameaux de la branche inférieure, et va se terminer dans la lèvre supérieure et le bout du nez. La *branche inférieure* se dirige du côté de la scissure maxillaire; là, elle reçoit le rameau sensitif qui lui est fourni par la cinquième paire, abandonne des filets à la branche moyenne, puis enfin se continue dans la lèvre inférieure.

Pneumogastrique. — Les *racines sensitives* se rapprochent beaucoup de la disposition indiquée pour le bœuf. Quant aux *racines motrices*, elles se partagent en deux séries de filets; les antérieurs se réunissent sur un petit ganglion, puis se jettent dans le ganglion jugulaire; les postérieurs s'accroient à la racine médullaire du spinal pour l'abandonner au niveau du ganglion jugulaire et s'unir à celui-ci.

Au-dessous du trou déchiré, le nerf pneumogastrique fournit le *nerf pharyngien* avant de former l'analogue du plexus gangliforme de l'homme. Ce plexus est mieux limité que chez l'homme; c'est un véritable *ganglion* fusiforme et allongé, sur le fond grisâtre duquel on voit courir quelques filets nerveux blancs. Il se trouve placé un peu plus loin du crâne que le ganglion cervical supérieur. C'est le ganglion lui-même qui fournit le nerf laryngé supérieur. Ce dernier donne naissance, comme chez l'homme, au *laryngé externe*.

Rien de particulier à signaler pour le *nerf pharyngien*, sa disposition est absolument la même que chez le bœuf.

Le *laryngé supérieur* présente, chez le Chien, une disposition très-curieuse, et non encore décrite, que nous saignons du moins. Arrivé à la face interne du cartilage thyroïde, il donne, comme chez tous les animaux, des filets à la glotte, à l'épiglotte, à la base de la langue et à l'œsophage; mais le rameau de Galien, qui égale presque le laryngé supérieur en volume, ne s'anastomose pas avec le laryngé inférieur. Ce rameau donne une forte branche au muscle crico-aryténoïdien en passant à la surface de ce muscle, puis il sort du larynx un peu en dedans du récurrent, et descend sur la trachée, en conservant la même position vis-à-vis ce dernier, jusqu'à l'entrée de la poitrine. Dans la cavité thoracique, la branche descendant du laryngé supérieur forme deux divisions qui communiquent avec les rameaux nerveux de diverses provenances que l'on rencontre en cet endroit. Du côté droit, la division la plus volumineuse reçoit une forte branche venant du ganglion cervical inférieur, puis les deux divisions se réunissent pour aller rejoindre le pneumogastrique, après que celui-ci a contourné le trou brachial, 1 centimètre à peu près en arrière du point d'émergence du laryngé inférieur.

Du côté gauche, la même disposition existe; les anastomoses sont plus fortes et plus nombreuses que du côté droit; la branche suit en sens inverse le trajet parcouru par le nerf récurrent, pour aller se réunir au pneumogastrique au point où le récurrent prend naissance sur le dernier.

Dans ce parcours, la branche donne des rameaux très-volumineux à l'œsophage et à la trachée; ceux qui vont à l'œsophage peuvent s'accoler à la membrane charnue et revenir ensuite au nerf, ou bien se continuer à la surface de ce conduit. Dans tous les cas, on trouve sur les côtés de l'œsophage un riche plexus formé par ces filets, ainsi que par ceux qui viennent du nerf pharyngien.

Cette branche présente encore d'autres particularités. Ainsi, très-souvent elle s'accrole au nerf laryngé dans une plus ou moins grande étendue, quelquefois en plusieurs endroits différents. Lorsque l'accrolement se fait dans la partie supérieure, tout à fait au sortir du larynx, comme cela arrive dans beaucoup de cas, il semble qu'il y ait une anastomose comme dans le bœuf, mais il est toujours facile de séparer, même sur des pièces fraîches, les deux nerfs l'un de l'autre; cette séparation est encore rendue bien plus aisée sur les pièces qui ont macéré dans l'eau acidulée par l'acide azotique.

Dans la *portion cervicale*, le nerf pneumogastrique est très-intimement uni au sympathique. La séparation des deux nerfs n'est plus possible comme chez le cheval et le bœuf.

Nous avons déjà décrit une partie du nerf *laryngé inférieur* en parlant de la branche *trachéo-œsophagienne* du laryngé supérieur. (La comparaison avec les autres animaux exige qu'on rapporte cette dernière au récurrent.) Chez le chien, le nerf laryngé inférieur naît donc par deux branches distinctes l'une de l'autre de 1 centimètre environ du côté droit, et naissant au même point du côté gauche. Ces branches peuvent ou non s'accoler dans une plus ou moins grande étendue, mais elles ne se fusionnent jamais. La partie externe du nerf reçoit de loin en loin des filets venant de la branche du laryngé supérieur; elle n'en donne que de très-rares et très-grêles à la trachée et à l'œsophage. Les communications avec les nerfs cardiaques et trachéaux se font aussi principalement par la branche trachéo-œsophagienne.

Les *nerfs bronchiques* sont nombreux et volumineux.

Le *plexus œsophagien*, qui est fourni par les cordons de même nom, est beaucoup plus riche que chez le cheval.

Rien de bien particulier à dire sur la terminaison des nerfs dans l'estomac.

L'*hypoglosse* donne une longue branche qui passe sur les côtés du larynx, et se jette dans les muscles de la face antérieure de la trachée.

LAPIN. — Signalons seulement quelques différences présentées par le *pneumogastrique*. Ce nerf possède un plexus gangliforme, comme celui des carnassiers. Dans la région cervicale il est isolé du filet du sympathique. Le lapin présente un nerf sensible du cœur découvert par MM. Cyon, qui l'ont nommé *nerf dépresseur de la circulation*. Ce nerf prend ordinairement naissance par deux racines fournies, l'une par le tronc du pneumogastrique, l'autre par le nerf laryngé supérieur. Il descend le long du cou, à côté du cordon cervical du grand sympathique, reçoit à l'entrée de la poitrine des rameaux du premier ganglion thoracique, et se perd bientôt dans la substance du cœur. La racine qui provient du laryngé supérieur doit être la plus volumineuse, car M. Toussaint l'a toujours rencontrée, tandis qu'il a rarement vu celle qui se détache du tronc du pneumogastrique.

COMPARAISON DES NERFS CRANIENS DE L'HOMME AVEC CEUX DES ANIMAUX.

Les quelques modifications que les nerfs crâniens de l'homme peuvent présenter, lorsqu'on les compare à ceux des animaux, sont dictées par la disposition des parties et des organes dans lesquels ces nerfs se distribuent.

Nous avons parlé des *lobes olfactifs* dans l'étude du cerveau, nous n'y reviendrons pas ici. Quant aux *nerfs optiques, oculo-moteurs communs et pathétiques*, ils ne comportent aucune différence qui mérite d'être mentionnée.

Nerf trijumeau. — Même origine et même division que chez les animaux.

Le *nerf frontal* de la portion ophthalmique se partage en deux branches qui s'infléchissent de bas en haut sur le bord de l'orbite et montent se distribuer dans la peau du front. Ces deux branches, bien développées sur le chien, se distinguent en interne et externe. Celle-ci s'anastomose avec un rameau du facial. Le *nerf nasal*, après s'être répandu à la surface des cornets et du méat, fournit un rameau qui devient sous-cutané en passant entre le bord inférieur de l'os propre du nez et le cartilage des narines; on l'appelle *naso-lobaire*.

Le *nerf maxillaire supérieur* sort du crâne par le trou grand rond, gagne la gouttière sous-orbitaire, et se répand sur la face par les rameaux sous-orbitaires. Comme celui des animaux, il donne naissance à un *rameau orbitaire*, aux rameaux dentaires postérieurs et au rameau dentaire antérieur. Les différences apparaissent pour les autres branches que fournit, chez les brutes, le nerf maxillaire supérieur; en effet, dans l'homme, ces branches partent du ganglion de Meckel. Les filets émergents de ce ganglion sont : 1° le *nerf pharyngien de Rock* qui s'épuise dans la partie supérieure de la muqueuse du pharynx, dans celle de la trompe d'Eustache et de l'orifice postérieur des cavités nasales ; 2° les *nerfs palatins* qui sont distingués en *grand nerf palatin* ou *palatin antérieur* destiné à la muqueuse de la partie antérieure du palais; en *palatin moyen* qui se distribue dans la muqueuse du voile du palais, et en *palatin postérieur* qui se rend à la muqueuse des deux faces de la cloison staphyline ainsi qu'aux muscles péri-staphylin interne et palato-staphylin; 3° le *nerf nasal* ou *sphéno-palatin*.

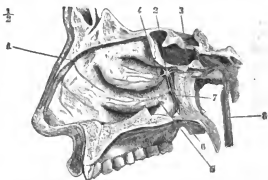

FIG. 287. — Ganglion de Meckel, nerfs palatins et nerfs des cornets des fosses nasales (d'après Arnold) (*).

Le *nerf maxillaire inférieur* offre la plus grande analogie avec celui des animaux; toutes les différences consistent en ce que : 1° le nerf temporal profond moyen naît directement du maxillaire; 2° le nerf lingual se détache près de la base du crâne; 3° le nerf temporal superficiel fournit, indépendamment des filets qui s'unissent au facial, un rameau auriculo-temporal qui monte en avant de l'oreille et se termine dans la peau de la région temporale.

(*) 1, filet externe du rameau ethmoïdal du nasal; 2, ganglion de Meckel; 3, nerf vidien; 4, branches du cornet moyen; 5, branches du cornet inférieur; 6, grand nerf palatin; 7, nerfs palatins postérieur et moyen; 8, plexus carotidien.

Chez l'homme, on trouve annexé à la cinquième paire, le *ganglion sous-maxillaire*. Ce ganglion reçoit une branche sensitive du lingual, un filet moteur de la corde du tympan et des filets sympathiques; il fournit plusieurs filets émergents qui se rendent presque tous dans la glande maxillaire. Rien à dire sur le *nerf oculo-moteur interne*.

Facial. — Par ses branches collatérales, le facial de l'homme ressemble absolument à celui des animaux. Il possède cependant un rameau qui n'est pas décrit chez ceux-ci; c'est le *rameau de Hirschfeld* qui gagne la base de la langue où il se distribue, en se mélangeant au glosso-pharyngien. — La terminaison rappelle beaucoup celle que présente le chien. On décrit deux branches terminales principales : la *branche temporo-faciale* et la *branche cervico-faciale*. La première reçoit le nerf temporal superficiel, décrit une arcade à convexité antérieure de laquelle se détachent des rameaux temporaux, frontaux, palpébraux, sous-orbitaires et buccaux. Tous ces rameaux forment le plexus sous-parotidien. La seconde, logée dans la parotide, se porte vers l'angle de la mâchoire où elle s'anastomose avec le plexus cervical; elle fournit des rameaux buccaux, inférieurs, mentonniers et cervicaux.

Glosso-pharyngien. — Ce nerf commence et se termine comme chez les solipèdes; il affecte aussi des rapports identiques. Il fournit le *rameau des muscles digastrique et stylo-hyoïdien*, le *filet du muscle stylo-glosse*, et enfin des rameaux tonsillaires formant autour de l'amygdale le *plexus tonsillaire*.

Pneumogastrique. — Formé par la réunion des racines sensibles, le pneumogastrique sort de la cavité crânienne par le trou déchiré postérieur; dans l'intérieur de ce trou, il présente le ganglion jugulaire; un peu plus bas, il offre un second renflement fusiforme, plus volumineux que le précédent, auquel on donne le nom de *plexus gangliforme*, plexus qui se rencontre chez le chien; c'est à ce niveau que le pneumogastrique reçoit la branche interne du spinal ou, autrement dit, ses racines motrices. A partir de ce renflement gangliforme, le pneumogastrique se place un peu en dedans du sympathique. descend le long du cou, traverse la poitrine et vient se terminer sur l'estomac et dans le plexus solaire. Les rapports des deux pneumogastriques dans la cavité thoracique sont les mêmes que chez les animaux. En se terminant dans le ganglion semi-lunaire, les deux pneumogastriques se réunissent et forment une arcade à concavité supérieure appelée *anse mémorable de Wrisberg*.

Les diverses anastomoses que contracte le pneumogastrique de l'homme n'ont rien de particulier.

Les *rameaux pharyngiens* partent du plexus gangliforme et sont constitués par les filets apportés au pneumogastrique par la racine interne du spinal. Ils sont au nombre de deux, trois ou quatre et vont former le plexus pharyngien.

Le *nerf laryngé supérieur* naît aussi du plexus gangliforme; il présente, comme dans les ruminants, un rameau de Galien qui s'anastomose bout à bout avec une branche du laryngé inférieur. Le *laryngé externe* est fourni par ce nerf; il se distribue au muscle constricteur inférieur du pharynx, au crico-thyroïdien et à la muqueuse de la partie sous-glottique du larynx et du ventricule de la glotte.

Les *nerfs récurrents* affectent une distribution analogue à celle que nous connaissons déjà.

Le pneumogastrique donne encore des *rameaux cardiaques, pulmonaires et œsophagiens*. Les rameaux cardiaques s'accrochent à ceux qui proviennent du sympathique et des récurrents et vont se jeter dans le ganglion de Wrisberg situé à la base du cœur. Les rameaux œsophagiens se font remarquer par leur nombre et leur intrica-

tion ; ils forment un véritable plexus œsophagien. Les branches stomacales sont également très-nombreuses.

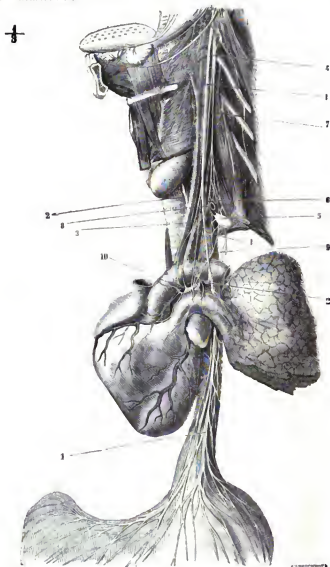

FIG. 238. — Pneumogastrique du côté gauche, grand sympathique du cou, plexus cardiaque et ganglion de Wrisberg (homme) (*).

(*) 1, 1, 1, nerf pneumogastrique gauche ; 2, 2, nerf récurrent gauche enlaçant la crosse de l'aorte et remontant entre la trachée et l'œsophage ; 3, rameau cardiaque venant du pneumogastrique ; 4, ganglion cervical supérieur du sympathique ; 5, ganglion cervical inférieur ; 6, arcade du sympathique entourant l'artère sous-clavière ; 7, rameau cardiaque sympathique supérieur ; 8, rameau cardiaque sympathique moyen ; 9, rameau cardiaque sympathique inférieur ; 10, ganglion de Wrisberg et plexus cardiaque. (Beauvais et Bouchard.)

Spinal. — Il présente des racines bulbaires que nous connaissons parfaitement et des racines médullaires qui, d'ordinaire, s'étendent jusqu'à la cinquième paire cervicale, quelquefois jusqu'à la première dorsale. Après sa sortie du trou déchiré postérieur, le spinal se divise en deux branches : l'une interne, l'autre externe. La branche interne, formée par les bulbaires, se jette dans le plexus gangliforme du pneumogastrique. La branche externe se comporte comme chez les animaux.

L'*hypoglosse* ressemble à celui des caruassiers ; il possède, comme lui, un rameau pour les muscles hyo-thyroïdieu et génio-hyoïdien.

CHAPITRE II

NERFS RACHIDIENS.

On appelle *nerfs rachidiens*, ou encore *nerfs vertébraux* ou *spinaux*, ceux qui émanent de la moelle épinière, et qui sortent du canal vertébral par les trous de conjugaison pour se porter aux organes.

On en compte 42 ou 43 paires réparties comme il suit dans les cinq régions du rachis : 8 paires cervicales, 17 paires dorsales, 6 paires lombaires, 5 paires sacrées, et 6 à 7 paires coccygiennes.

Ils diffèrent des nerfs encéphaliques en ce qu'ils présentent entre eux la plus grande analogie dans les points fondamentaux de leur constitution. Ainsi tous prennent naissance sur les côtés de la moelle par deux ordres de racines, les unes motrices, les autres sensitives. Dans tous, ces deux ordres de racines se réunissent en traversant le trou de conjugaison pour former un tronc commun fort court. Dans tous, ce tronc se divise presque immédiatement en deux branches terminales : l'une supérieure, destinée aux muscles spinaux et aux téguments qui les recouvrent ; l'autre inférieure, se rendant dans les parties latérales et inférieures du tronc, ou dans les colonnes de soutien qui constituent les méubres. Tous enfin envoient de leur branche inférieure un ou plusieurs rameaux pour la formation du grand sympathique.

Les racines des nerfs spinaux offrent partout la même disposition ; elles sont constituées, pour chaque nerf, par deux faisceaux de filets convergents, les uns supérieurs, les autres inférieurs, naturellement plus nombreux et plus forts quand ils appartiennent à des trous volumineux, comme on le remarque pour ceux qui naissent des deux renflements de la moelle. L'axe commun de ces deux faisceaux affecte une direction transversale dans la plus grande partie des paires rachidiennes ; mais celui des nerfs postérieurs s'incline en arrière, et d'autant plus qu'on se rapproche davantage de l'extrémité terminale de la moelle.

Les filets des faisceaux supérieurs, ou les *racines sensitives*, plus forts que les autres, émergent du sillon collatéral de la tige médullaire. Ils peuvent être suivis jusqu'aux cellules des cornes grises supérieures de la moelle.

Les filets des faisceaux inférieurs, ou les *racines motrices*, naissent à l'opposé, c'est-à-dire sur la face inférieure de la moelle, à une petite distance de la ligne médiane, sur la limite du cordon inférieur et du cordon latéral. Ils peuvent aussi être conduits, à l'intérieur de la moelle, jusqu'aux cornes grises inférieures.

Ces filets ne se réunissent en un tronc commun qu'après avoir traversé la dure-mère, tronc extrêmement court qui occupe le trou intervertébral correspondant, et qui présente, sur sa face supérieure, un renflement ganglionnaire exclusivement placé sur le trajet des fibres sensitives, les fibres motrices lui étant simplement accolées et se

trouvant mélangées aux premières seulement au delà du ganglion. Immédiatement après cette réunion, les nerfs rachidiens donnent un mince filet qui pénètre dans le canal rachidien pour se distribuer aux sinus et aux corps vertébraux.

Après leur sortie de la gaine méningienne, les faisceaux radiculaires des nerfs fournis par l'extrémité terminale de la moelle épinière parcourent un assez long trajet, dans le canal sacré, avant de se réunir définitivement et de s'échapper dans les tissus. C'est au faisceau commun qu'ils forment, par leur ensemble, à l'extrémité postérieure du canal rachidien, qu'on donne le nom de *queue de cheval*.

Quant aux branches de distribution des nerfs spinaux, elles ne se prêtent point à des considérations générales à cause de la diversité qu'elles présentent. Nous allons les étudier successivement dans chacune des régions du rachis.

ARTICLE PREMIER. — NERFS CERVICAUX (8 paires).

Branches supérieures. — La première passe par le trou supérieur de l'atlas en compagnie de l'artère cérébro-spinale. Elle arrive dans l'interstice qui sépare le petit oblique de la tête des droits postérieurs, et se divise immédiatement en plusieurs branches divergentes qui se distribuent dans les trois muscles sus-nommés, dans l'extrémité antérieure du grand complexus, et dans les muscles cervico- et temporo-auriculaires. Le rameau qui se porte à ces derniers organes monte en dedans de la conque, et s'épuise par plusieurs filets dans la peau de l'oreille externe.

La deuxième fournit immédiatement quelques ramuscules au grand oblique, sous lequel elle se trouve située, ainsi qu'au petit oblique. Elle se dirige ensuite en arrière, en se comportant comme les suivantes.

Celles-ci diminuent de volume de la troisième à la huitième. Toutes perforent les intertransversaires du cou, et se divisent en plusieurs rameaux destinés aux muscles et aux téguments de la région cervicale supérieure. Parmi ces rameaux, les uns superficiels, presque rudimentaires dans les deux dernières paires, gagnent la face interne du splénius. Les autres, profonds et plus volumineux, croisent le transversaire épineux, et montent, en se divisant, entre le grand complexus et le ligament cervical, jusqu'au bord supérieur de cette grande lame élastique. Ils communiquent généralement ensemble par plusieurs filets, d'où le nom de *plexus cervical profond* donné par Girard au réseau qu'ils forment à la face interne du grand complexus.

Branches inférieures. — Ces branches nerveuses, dont le volume augmente de la première à la dernière, se divisent en deux groupes parfaitement distincts. Les six premières convrent de leurs divisions les parties latérale et antérieure du cou, ainsi que les muscles du poitrail. Ordinairement anastomosées entre elles au moyen de longs rameaux de communication, elles forment ainsi un vaste réseau nerveux traversé par deux nerfs importants, le spinal et le filet cervical du facial, réseau qu'on a désigné sous le nom de *plexus cervical superficiel*. Les deux autres s'unissent avec les précédentes par un filet jeté entre la sixième et la septième; bientôt confondues entre elles, ainsi qu'avec les deux premières branches de la région dorsale, elles constituent en commun avec celles-ci le *plexus brachial*.

Sans nous arrêter davantage sur la disposition de ce double ensemble plexiforme, nous passerons à la description de chaque paire cervicale en particulier.

Première. — Située profondément sous l'apophyse transverse de l'atlas, elle sort du trou antérieur de cette vertèbre, et accompagne l'artère et la veine occipitales, pour se placer immédiatement entre le petit droit antérieur et le droit latéral de la tête. Puis

elle croise le grand droit antérieur et le nerf spinal, qu'elle sépare l'un de l'autre, arrive, en décrivant une légère courbe à concavité antérieure, près de la glande thyroïde, et se jette dans l'extrémité supérieure du sous-scapulo-hyoïdien, par plusieurs divisions terminales.

Près de son origine, cette branche inférieure du premier nerf cervical fournit des rameaux collatéraux aux trois muscles droits. Plus bas, elle s'unit, par un ou plusieurs filets de communication, avec le ganglion cervical supérieur et le nerf spinal. Au niveau de la carotide, elle envoie en avant, sur le côté du larynx, un filet très-grêle, divisé bientôt en deux ramuscules, l'un qui s'unit au grand hypoglosse, l'autre qui va se perdre dans le muscle hyo-thyroïdien. Puis elle laisse échapper, du côté de sa convexité, plusieurs petits nerfs à trajet descendant, tous destinés au sous-scapulo-hyoïdien, ainsi qu'aux muscles sterno-hyoïdien et thyroïdien. L'un de ces filets, renforcé par un rameau de la deuxième paire, se distingue par sa grande longueur ; on peut le suivre effectivement jusqu'au près du sternum, où il s'épuise dans la masse charnue commune aux quatre muscles qui s'étendent de cet os au larynx et à l'hyoïde : sa disposition constante pourrait lui mériter le nom de nerf pré-trachélien.

Deuxième. — Elle descend sous le grand oblique, en croisant la direction du grand droit antérieur et en se ramifiant par de nombreuses branches. Nous indiquerons spécialement : 1° celles qui s'épuisent dans le grand droit antérieur, les plus courtes et les plus profondes ; 2° l'anse *atloïdienne*, long et fort rameau superficiel, qui perce la portion antérieure du mastoïdo-huméral, pour se diriger en avant et en haut, sur la parotide, en contournant l'apophyse transverse de l'atlas : ce rameau abandonne des filets au muscle parotido-auriculaire, ainsi qu'au peaucier de la face, et se termine par deux branches principales d'inégal volume : la plus forte remonte sur le côté externe de la coque ; l'autre, située en arrière, gagne les muscles cervico-auriculaires ; 3° une autre branche superficielle, qui passe sur la jugulaire, vers l'embouchure de la glosso-faciale, et qui se divise aussitôt en deux rameaux : ceux-ci se dirigent en avant et accompagnent la veine glosso-faciale jusque dans l'auge, où ils s'épuisent dans la peau et le peaucier ; 4° des filets anastomotiques qui s'unissent aux deux branches du spinal ; 5° des ramuscules de renforcement pour le filet cervical du facial ; 6° deux branches de communication qui se rendent, l'une à la première, l'autre à la troisième paire, en rampant sur le muscle trachélo-sous-occipital ; 7° un rameau profond, allant se réunir au filet pré-trachélien de la première, et donnant directement quelques fines divisions au muscle omoplat-hyoïdien ; 8° une dernière branche qui prend naissance au niveau du trou de conjugaison, et qui s'engage, avec l'artère vertébrale, dans le tron trachélien de la deuxième vertèbre d'abord, puis des vertèbres suivantes pour aller s'insérer sur le ganglion cervical inférieur du grand sympathique, après avoir reçu sur son passage des filets de renforcement émanés des troisième, quatrième, cinquième, sixième et septième paires.

Troisième, quatrième, cinquième, sixième. — Chacune d'elles traverse les intertransversaires du cou par un interstice différent de celui qui livre passage à la branche supérieure correspondante. Elles gagnent ensuite la face interne du mastoïdo-huméral, où elles se divisent en rameaux profonds et en rameaux superficiels.

Les premiers se distribuent aux muscles profonds des côtés et de la partie antérieure de l'encolure. On doit distinguer parmi eux ceux qui font communiquer les quatre paires entre elles et la troisième avec la seconde. Très-longs et très-grêles, ces filets sont couchés sur le côté de la forte colonne musculieuse formée en avant de la tige cervicale par le droit antérieur, le long du cou et le scalène, où ils forment

tantôt des arcades, tantôt des anastomoses par convergence. Ceux de la cinquième et de la sixième paire, en se réunissant sur le bord antérieur du scalène avec une branche du plexus brachial, constituent le *nerf diaphragmatique*, dont il sera question plus loin.

Quant aux rameaux superficiels, ils gagnent la surface externe du mastoïdo-huméral, en traversant la substance de ce muscle ou en passant entre ses deux portions. Beaucoup plus nombreux et plus forts que les précédents, ils se distribuent, soit en avant dans le peaucier du cou, soit en arrière dans le trapèze, soit en bas dans le mastoïdo-huméral et le pectoral superficiel. Ceux qui vont à ces deux derniers muscles sont très-longs et très-volumineux; ils représentent les branches *sus-acromiennne* et *sus-claviculaire* du plexus cervical de l'homme. On remarquera que les filets postérieurs communiquent généralement avec le spinal, tandis que les antérieurs, en rencontrant sur la jugulaire le rameau trachélien du facial, lui abandonnent souvent quelques fibres anastomotiques.

Septième. — Branche énorme qui sort de l'interstice pratiqué entre les deux portions du scalène pour se jeter tout entière dans le plexus brachial. Elle reçoit communément un rameau anastomotique du filet diaphragmatique fourni par la sixième paire.

Huitième. — Plus grosse que la précédente, et se comportant comme elle. Elle fournit directement au ganglion cervical inférieur son rameau anastomotique.

ART. II. — NERFS DORSAUX (17 paires).

Ces nerfs, au nombre de dix-sept paires, se comportent d'une manière extrêmement simple, et à peu près identique pour tous; aussi leur description est-elle loin de présenter la complication des nerfs de la région cervicale.

Branches supérieures. — Elles présentent deux rameaux principaux destinés aux muscles spinaux et à la peau de la région dorso-lombaire. L'un monte vers le sommet des apophyses épineuses des vertèbres dorsales, en passant entre le transversaire épineux et l'ilio-spinal; l'autre se dirige en dehors, en traversant la substance de ce dernier muscle.

Branches inférieures. — Celles-ci sont plus considérables que les précédentes, et descendent dans les espaces des côtes, entre la plèvre et les intercostaux internes, ou dans l'épaisseur même de ces muscles. A l'exception de la première, dont la disposition est différente, on les voit passer d'abord sur la tête de la côte postérieure, pour gagner le bord convexe de la côte antérieure, et le suivre jusqu'à l'extrémité de l'espace intercostal. Elles se terminent alors de la manière suivante: celles des côtes asternales traversent les muscles pectoraux, leur donnent des filets et vont s'épuiser dans la peau de la région sous-thoracique. Celles des côtes asternales se plongent dans les muscles abdominaux, en passant entre le transverse et le grand droit; elles fournissent également des filets cutanés pour la peau du ventre.

Près de leur origine, les branches inférieures communiquent avec le grand sympathique, par plusieurs filets pour la plupart.

Dans leur trajet, elles fournissent de nombreux et minces ramuscules aux muscles intercostaux. Elles donnent de plus, vers le milieu de leur longueur, un très-gros rameau, la *branche perforante intercostale*, qui traverse les muscles costaux et descend sous le pannicule charnu, en se ramifiant, partie dans ce muscle, partie dans la

peau. Les perforantes les plus antérieures s'anastomosent généralement avec la branche sous-cutanée thoracique du plexus brachial.

Quant à la première paire dorsale, sa branche inférieure se jette dans ce dernier plexus. Elle fournit néanmoins un rameau intercostal, toujours extrêmement grêle, qui se porte sur le muscle intercostal externe pour s'épuiser dans sa substance bien avant d'arriver sur le sternum.

La deuxième paire concourt également à la formation du plexus brachial; mais seulement par un rameau peu volumineux.

ART. III. — NERFS LOMBAIRES (6 paires).

Branches supérieures. — Destinées aux muscles spinaux et aux téguments des lombes et de la croupe, elles sont plus fortes que les branches correspondantes de la région dorsale, et présentent une disposition analogue. Ainsi elles offrent des rameaux supérieurs pour les muscles de l'épine, et des rameaux externes fort longs, qui traversent ces muscles pour se distribuer à la peau de la croupe.

Branches inférieures. — La première, comprise d'abord dans l'intervalle qui sépare la dernière côte de la première apophyse transverse lombaire, entre le carré lombaire et le grand psoas, se porte en bas et en arrière, entre le transverse et le petit oblique de l'abdomen, auxquels elle donne des filets, pour aller se perdre dans le grand droit. Elle fournit, au-dessus du bord supérieur du muscle petit oblique, une branche perforante pour la peau du flanc et la partie postérieure du pannicule charnu.

La deuxième, disposée de la même manière que la précédente, soit un trajet analogue, et se perd surtout dans la substance du petit oblique, par plusieurs rameaux. De l'un de ces rameaux émane quelquefois un grêle filet qui va s'unir à l'un des nerfs inguinaux de la troisième paire. On ne doit point oublier, dans l'indication des branches émises par cette deuxième paire lombaire, deux nerfs perforants, qui descendent en avant et en dedans de la cuisse pour se distribuer à la peau du flanc et de la région crurale interne.

La troisième (1) marche également en dehors, au-dessus des psoas, qui reçoivent d'elle plusieurs divisions, et va se ramifier dans les muscles du flanc. Elle a aussi des nerfs perforants. Mais ces nerfs, destinés à la région inguinale, se comportent d'une manière assez intéressante pour mériter une mention particulière. Ils sont ordinairement au nombre de trois : un *nerf inguinal interne* et deux *nerfs inguinaux externes*. Tous trois s'engagent d'abord sous le péritoine, et se dirigent en arrière, en bas et en dehors, vers le canal inguinal, dans lequel ils entrent, en se plaçant l'un en dedans, les deux autres en dehors du cordon testiculaire. Ils abandonnent quelques filets au crémaster et aux muscles abdominaux, et vont enfin se ramifier dans les enveloppes testiculaires, le fourreau et la peau de la région inguinale. Souvent les deux nerfs externes se confondent en un seul tronc à leur arrivée sur le muscle crémaster. Quant à la disposition qu'ils affectent les uns et les autres à leur origine, elle est extrêmement variable : tantôt, en effet, ils ont chacun une origine distincte et traversent isolément, soit le petit, soit le grand psoas, soit l'interstice compris entre ces deux muscles. D'autres fois, le nerf inguinal interne et l'un des nerfs externes procèdent d'un tronc commun, au niveau du trou de conjugaison, le second nerf externe naissant alors isolément vers le bord externe du grand psoas. Le plus souvent, le nerf interne

(1) Représente les branches abdomino-génitales et fémoro-génitales de l'homme.

reçoit de la quatrième paire une branche de renforcement ; il est même quelquefois entièrement formé par cette dernière branche. Cette variété de disposition n'est point, du reste, l'apanage exclusif des uerfs inguinaux : nous avons pu voir la troisième paire fournir seulement ces trois nerfs et les filets des psoas, sans se plonger dans les muscles du flanc.

La quatrième (*branche fémoro-cutanée du plexus lombaire de l'homme*) perce le petit psoas ou s'engage dans l'interstice qui sépare ce muscle de son congénère, le grand psoas. Après avoir rampé entre le péritoine et l'aponévrose lombo-iliaque, elle arrive sous l'angle de la hanche et sort alors de l'abdomen ; puis elle descend en dedans et en avant du muscle du fascia lata et se prolonge, accompagnée par les divisions de l'artère circonflexe iliaque, jusque sur la rotule, où elle s'épuise dans la peau. A son origine, elle abandonne : 1° un gros et court rameau pour le grand psoas ; 2° une forte branche anastomotique qui va concourir à la formation du plexus lombo-sacré ; 3° un filet qui se joint au nerf inguinal interne fourni par la troisième paire : nous avons déjà dit que ce nerf émane quelquefois tout entier de la quatrième paire.

La cinquième et la sixième, beaucoup plus volumineuses que les précédentes, s'unissent ensemble et avec les trois premières paires sacrées pour former le plexus nerveux du membre abdominal.

Toutes les branches lombaires inférieures communiquent avec le grand sympathique, par plusieurs filets qui passent à travers les faisceaux du petit psoas. Toutes communiquent entre elles, les deux dernières par une véritable fusion, les cinq premières au moyen de branches anastomotiques plus ou moins volumineuses qui sont loin d'être constantes.

ART. IV. — NERFS SACRÉS (5 paires).

Nous décrivons comme *nerfs sacrés* non-seulement les quatre doubles cordons qui sortent par les trous latéraux de l'os sacrum, mais encore le nerf qui s'échappe du trou de conjugaison percé entre cet os et la dernière vertèbre lombaire.

Branches supérieures. — Ce sont de petits rameaux engagés d'abord dans les trous sus-sacrés, gagnant les muscles logés sur les côtés de l'épine sacrée, et se terminant à la peau de la croupe.

Branches inférieures. — Gros trous nerveux qui diminuent de volume du premier au cinquième, et qui sortent du canal sacré pour se porter en bas et en arrière sur les côtés de la cavité pelvienne.

La première, la seconde et la troisième se dirigent vers la grande ouverture sciatique, et se soudent en une large bande nerveuse qui constitue la partie pelvienne du plexus lombo-sacré, dont il sera question ci-après.

La quatrième et la cinquième cheminent sur le côté de la cavité pelvienne dans l'épaisseur du ligament ischiatique, ou même en dedans de ce ligament. Réunies entre elles, à leur base, par un filet anastomotique, elles ne communiquent point ordinairement, du moins d'une manière directe, avec le faisceau formé par les trois premières paires.

La quatrième constitue le *nerf honteux interne*, qui passe entre les deux racines du corps caverneux en contournant l'arcade ischiale, où il se trouve presque accolé à celui du côté opposé. Ce nerf descend ensuite sur le bord dorsal de la verge, mêlé aux mailles du magnifique plexus veineux sus-pénien, et en décrivant des flexuosités qui lui permettent de se prêter à l'allongement du pénis. Arrivé à l'extrémité de cet

organe, il se termine par de nombreuses divisions, dans le tissu érectile propre à cet extrémité, ou dans la muqueuse qui la revêt. Chemin faisant il émet de très-longues branches également flexueuses, dont les ramifications ultimes pénètrent dans le corps caverneux ou se rendent au canal de l'urèthre; bien avant sa sortie du bassin, il laisse échapper en arrière deux minces rameaux destinés aux muscles et à la peau de la région périnéo-anale. Ces rameaux, de même que le nerf principal, reçoivent des filets anastomotiques d'une des branches ischio-musculaires du plexus lombo-sacré.

La cinquième constitue le nerf anal ou hémorrhoidal. Ce nerf se porte en arrière au-dessus du précédent, et s'épuise dans le muscle sphincter et les téguments environnants. Avant de sortir du bassin, il donne un rameau au releveur de l'anus.

Les cinq branches sacrées inférieures émettent, près de leur origine, un filet plus ou moins grêle qui se porte dans le plexus pelvien ou hypogastrique. Les rameaux anastomotiques au moyen desquels elles communiquent avec la chaîne sympathique sont généralement gros, courts et multiples.

ART. V. — NERFS COCCYGIENS (6 à 7 paires).

On trouve dans la région coccygienne deux paires de cordons nerveux, placés, l'un sous le muscle abaisseur de la queue, l'autre sous le sacro-coccygien latéral. Ces deux cordons s'étendent jusqu'à l'extrémité de la queue, en émettant sur leur trajet des filets musculaires et cutanés. Ils sont formés par les branches supérieures et inférieures des paires coccygiennes, qui se réunissent de proche en proche, de manière à former deux nerfs.

Ces branches coccygiennes sont au nombre de six à sept bien distinctes. Elles diminuent de volume de la première à la dernière. La première ne donne qu'un mince filet pour la formation de chaque cordon coccygien; elle s'épuise surtout dans les téguments et les muscles de la base de la queue.

ART. VI. — NERFS COMPOSÉS FORMÉS PAR LES BRANCHES INFÉRIEURES DES PAIRES RACHIDIENNES.

Nous savons déjà que ces nerfs représentent trois groupes: 1° le nerf diaphragmatique; 2° le plexus brachial; 3° le plexus lombo-sacré. Nous les étudierons dans cet ordre.

NERF DIAPHRAGMATIQUE.

Le nerf diaphragmatique est constitué par deux branches principales et par un petit rameau accessoire dont l'existence n'est pas constante. Celui-ci vient de la cinquième paire cervicale; les deux autres procèdent, l'un de la paire suivante, l'autre du plexus brachial. Le rameau de la sixième paire perce le scalène inférieur de dedans en dehors, fournit un filet au plexus brachial, et descend obliquement en arrière, à la surface du muscle qu'il a traversé, pour se réunir vers l'entrée de la poitrine au rameau du plexus précité. Cette dernière branche, plus courte et généralement plus forte, provient exclusivement de la septième paire cervicale.

Le tronc du nerf diaphragmatique, ainsi formé, s'engage dans la cavité thoracique, après avoir reçu le ramuscule de la cinquième paire (quand il existe), passe en dedans de l'artère axillaire, avec le nerf pneumogastrique, et reçoit, à ce point, souvent sinon

toujours, un filet du grand sympathique. Puis il gagne le côté de la base du cœur, en rampant sous la plèvre, et atteint enfin le centre phrénique, après un trajet de 2 décimètres au moins entre les deux lames du médiastin postérieur, le nerf gauche dans le médiastin proprement dit, celui du côté droit dans la cloison séreuse affectée spécialement à la veine cave postérieure.

Même avant son arrivée sur le centre aponévrotique, le nerf qui nous occupe se divise en plusieurs branches, dont les ramifications se portent à la périphérie du muscle diaphragme. Un rameau assez fin se dirige du côté des piliers.

PLEXUS BRACHIAL.

Ce plexus comprend un énorme faisceau de nerfs situé entre la paroi thoracique et la face interne du membre antérieur, faisceau fourni par les branches inférieures des sixième, septième, huitième paires cervicales, et des deux premières dorsales, et principalement destiné aux muscles et aux téguments du membre de devant.

Mode de constitution. — La sixième paire cervicale ne concourt à la formation de ce plexus que par le mince filet qui provient de son rameau diaphragmatique. Les deux suivantes s'y épuisent tout entières; de même la première paire dorsale, sauf le très-petit ramuscule qui constitue le premier nerf intercostal. Quant à la racine fournie par la deuxième paire dorsale, elle ne représente qu'une assez faible partie de sa branche inférieure, l'autre partie servant à former un nerf intercostal assez volumineux.

On voit ces diverses branches converger l'une vers l'autre et gagner l'interstice compris entre les deux scalènes. Là, elles se réunissent en un seul faisceau, et se confondent en s'envoyant réciproquement des fibres et des rameaux, qui se séparent bien tôt en un certain nombre de divisions, dont nous exposerons la disposition ci-après. On remarquera que l'entrecroisement des branches composantes du plexus brachial ne se fait point d'une manière confuse et irrégulière. Si le chevauchement des rameaux qu'elles reçoivent les unes des autres n'a pas lieu suivant un mode constant, il est loin, du moins, d'être inextricable. Aussi peut-on suivre facilement jusqu'à une certaine distance, dans les divisions émises par le plexus brachial, les filets nerveux qui proviennent de telle ou telle paire rachidienne, surtout après une macération dans l'acide azotique étendu.

Ce faisceau d'origine du plexus brachial est très-large et très-court. Il se trouve d'abord compris entre le scalène supérieur et le long du cou. A son passage entre les deux scalènes, il contourne la première côte par son bord postérieur et répond en dedans à l'artère et à la veine vertébrales, ainsi qu'au filet nerveux qui accompagne ces deux vaisseaux, c'est-à-dire le rameau vertébral destiné au sympathique.

Mode de distribution. — Immédiatement après sa sortie de l'interstice des scalènes, le plexus brachial arrive sous l'épaule, près de l'angle scapulo-huméral. Là, il se partage en un certain nombre de branches, parmi lesquelles nous regardons comme impossible de distinguer des divisions terminales et des rameaux collatéraux. Aussi les décrirons-nous les unes après les autres, sans nous préoccuper de cette distinction, en commençant par celles qui vont au tronc, pour continuer par les branches destinées au membre. Ces dernières seront examinées dans l'ordre suivant : les plus courtes d'abord, c'est-à-dire celles qui se rendent aux rayons supérieurs du membre, et, en dernier lieu, les plus longues, ou celles qui gagnent le pied.

Toutes ces divisions sont nommées et classées dans l'énumération qui va suivre :
 1° Branches diaphragmatiques ; 2° Branche de l'angulaire et du rhomboïde ;
 3° Branche du grand dentelé ou thoracique supérieure ; 4° Branches des pectoraux
 ou thoraciques inférieures ; 5° Branche sous-cutanée thoracique ; 6° Branche du
 grand dorsal ; 7° Nerf axillaire ; 8° Branches de l'adducteur du bras ou du grand
 rond ; 9° Branches du sous-scapulaire ; 10° Nerf sus-scapulaire ; 11° Nerf brachial
 antérieur ou musculo-cutané ; 12° Nerf radial ; 13° Nerf cubito-cutané ou cubital ;
 14° Nerf cubito-plantaire ou médian.

PRÉPARATION DU PLEXUS BRACHIAL. — On placera l'animal en première position, et on l'inclinera légèrement par côté en abandonnant l'un des membres antérieurs à son propre poids ; puis on incisera les muscles pectoraux très-près de leur insertion, sur ce membre non fixé, et on les renversera par en haut, en les maintenant dans cette position par des épingles à chaussettes, attachées supérieurement à une longe qui réunira l'extrémité des deux barres de suspension placées en diagonale. On aura soin, dans cette opération, de séparer le sterno-trochinien du pannicule charnu, en laissant ce dernier muscle se rabattre sur la table avec le membre antérieur. En déchirant ensuite la masse considérable de tissu cellulaire dans laquelle se trouvent noyés les nerfs du plexus brachial, ces nerfs apparaissent bientôt, et peuvent être isolés avec la plus grande facilité. Il est bon, dans cette dissection, de conserver les vaisseaux artériels. Il importe aussi de conserver les branches perforantes intercostales pour observer l'anastomose de ces nerfs avec la division sous-cutanée thoracique.

Dans cette opération, on écarte considérablement du tronc le membre antérieur, et les rapports des nerfs se trouvent nécessairement plus ou moins changés ; mais elle permet d'observer l'ensemble du plexus de la manière la plus parfaite.

Pour suivre les divisions des principaux nerfs de ce plexus, on se servira d'un membre isolé du tronc et, s'il est possible, avec les artères injectées. Les nerfs se présentent alors dans leurs rapports naturels et peuvent être disséqués beaucoup plus aisément. Les figures 289 et 290 guideront l'élève dans la recherche de ces divisions nerveuses.

1° Branches diaphragmatiques. (Voy. plus haut la description du nerf diaphragmatique.)

2° Branche de l'angulaire et du rhomboïde (fig. 289, 7).

Entièrement fournie par la sixième paire cervicale, cette branche se dirige en haut à la surface de l'angulaire. Elle se divise bientôt en plusieurs filets qui s'épuisent entièrement dans la substance de ce muscle, et dans le grand dentelé et le rhomboïde. Le filet destiné à ce dernier muscle est grêle et très-long ; il traverse, pour gagner sa destination, la substance de l'angulaire.

3° Branche du grand dentelé, ou thoracique supérieure (fig. 289, 8).

Cette branche, extrêmement remarquable, procède, par deux rameaux principaux, du faisceau commun à toutes les divisions du plexus brachial : l'un émanant de la sixième paire cervicale ; l'autre de la septième ; celui-ci traversant constamment le dernier faisceau du scalène supérieur avant de se réunir au premier. La branche unique qui résulte de l'union de ces deux racines est mince et fort large. Elle se dirige en arrière, à la surface du grand dentelé, en croisant la direction des fibres de ce muscle, et s'épuise dans sa substance, en envoyant par en haut et par en bas des ramifications assez régulièrement disposées (*N. respirateur de Ch. Bell*).

4° Branches des muscles pectoraux, ou thoraciques inférieures.

On en distingue cinq principales :

1° Une qui émane de la septième et de la sixième paires cervicales, de cette der-

nière surtout, et qui se porte à la face interne du sterno-pré-scapulaire, pour se ramifier exclusivement parmi les fibres de ce muscle, après s'être divisée en deux branches : l'une antérieure, courte et forte, l'autre postérieure, grêle et longue (fig. 289, 10).

2° Une seconde branche, provenant des nerfs brachial antérieur et cubito-plantaire, par deux racines réunies en arcade sous l'artère axillaire. Elle passe entre les deux portions du pectoral profond, et se termine dans le pectoral superficiel, après avoir fourni quelques ramuscules au sterno-trochinien, par un filet mince et long qui se porte en arrière, à la surface externe de ce muscle (fig. 289, 11).

3° Les trois autres, destinées au sterno-trochinien, naissent généralement du tronc qui constitue la branche sous-cutanée thoracique. Comprises entre le grand dentelé et le sterno-trochinien, elles se dirigent en bas et en arrière, et se jettent dans ce dernier muscle. L'une d'elles, plus longue et plus forte que les autres, suit le trajet de la veine de l'éperon.

5° Branche sous-cutanée thoracique (fig. 289, 9).

C'est un nerf fort remarquable, né du plexus brachial par un tronc qui lui est commun avec le cubital. Placé d'abord en dedans de ce nerf, il le quitte bientôt pour se porter en arrière, à la face interne du muscle long extenseur de l'avant-bras et du pannicule charnu. Dans son long trajet, il sert de satellite à la veine de l'éperon, au-dessus de laquelle il se trouve situé. On peut le suivre jusqu'au flanc, où ses divisions terminales se perdent dans la substance du peaucier. Celles qu'il émet sur son passage sont également destinées à ce muscle ; elles s'anastomosent avec la plupart des perforantes intercostales, en formant à la face interne du pannicule charnu un riche appareil nerveux. L'une de ses branches se contourne avec un nerf perforant volumineux, sur le bord inférieur du grand dorsal, et se dirige en avant pour se jeter dans la portion scapulo-humérale du peaucier.

6° Branche du grand dorsal (fig. 289, 6).

Formée par des fibres qui proviennent en majeure partie de la huitième paire cervicale, cette branche se porte, en arrière et en haut, sur la face interne du grand dorsal, et s'épuise bientôt dans ce muscle. Elle est longue et forte.

7° Nerf axillaire ou circonflexe (fig. 289, 13).

Ce nerf, d'un volume assez considérable, est fourni directement par la huitième paire cervicale. Il se dirige en arrière et en bas, en rampant sur la face interne du sous-scapulaire, pour aller s'enfoncer dans l'interstice pratiqué entre ce dernier muscle et le grand rond, où il croise l'artère sous-scapulaire. On le voit passer derrière l'articulation scapulo-humérale, avec l'artère circonflexe, s'engager entre le court abducteur du bras ou petit rond, le gros et le court extenseurs de l'avant-bras, arriver sous le long abducteur ou deltoïde, et se diviser alors en plusieurs branches divergentes, destinées aux deux abducteurs, au mastoïdo-huméral, et même aux téguments qui recouvrent la région antérieure du bras.

Avant de s'engager dans l'interstice qui loge l'artère sous-scapulaire, il envoie des filets au muscle sous-scapulo-huméral.

8° Nerf de l'adducteur du bras ou du grand rond (fig. 289, 12).

Il naît de la huitième paire cervicale, comme le précédent, par un même trouc, et se porte en arrière, sur le sous-scapulaire d'abord, puis sur l'adducteur ou grand rond, dans la substance duquel il se perd par de nombreux filets.

9° Branches du sous-scapulaire (fig. 289, 14).

Ces branches, au nombre de deux, proviennent généralement du tronc de la septième paire. Après un court trajet en arrière, elles se divisent en plusieurs ramuscules qui se plongent entre les fibres du muscle sous-scapulaire.

10° Nerf sus-scapulaire (fig. 289, 15).

Très-gros et très-court, ce nerf est formé par la sixième et la septième paires cervicales. Après un court trajet en arrière, entre l'angulaire d'une part, le sterno-pré-scapulaire et le sus-épineux d'autre part, il gagne l'interstice qui existe entre ce dernier muscle et le sous-scapulaire, et s'y plonge un peu au-dessus de l'artère pré-scapulaire. Il se porte alors à la face externe de l'omoplate après avoir contourné le bord antérieur de cet os; puis il passe en travers de l'épine acromienne, et remonte dans la fosse sous-épineuse, pour se perdre dans le muscle qui la remplit. A son passage sous le sus-épineux, il donne à ce muscle plusieurs rameaux.

11° Nerf brachial antérieur ou musculo-cutané (fig. 289, 17).

Ce nerf procède de la septième et de la huitième paire cervicale, descend à la face interne de l'articulation scapulo-humérale, et rencontre bientôt l'artère axillaire, qu'il croise en dehors, à angle aigu. Il s'unit alors au nerf médian par une large et courte branche, qui passe sous l'artère précitée, et l'embrasse en formant une anse; puis il descend, en avant du nerf médian, jusqu'au niveau de la bifurcation du coraco-huméral, s'insinue entre les deux branches de ce muscle, et va se plonger par plusieurs rameaux, les uns ascendants, les autres descendants, dans l'épaisseur du coraco-radial ou biceps. On le voit fournir aussi des filets au coraco-huméral, avant son passage entre les deux branches de ce muscle. De plus, il concourt, par un petit rameau, à la formation d'une des thoraciques antérieures.

12° Nerf radial (fig. 289, 16, 290, 3).

C'est à coup sûr le plus gros des nerfs fournis par le plexus brachial. Il naît de la première paire dorsale principalement, et se dirige en arrière et en bas, sur la face interne des muscles sous-scapulaire et grand rond, dont il croise la direction. Dans cette première partie de son trajet, il marche parallèlement à l'artère humérale et est séparé de ce vaisseau par le nerf cubital. Arrivé au niveau de l'artère humérale profonde, il la laisse en dehors, et passe derrière l'humérus, avec les divisions de cette artère, en s'engageant entre le gros extenseur et le court fléchisseur de l'avant-bras ou brachial antérieur. Après avoir longé le bord postérieur de ce dernier muscle, il gagne la face antérieure de l'articulation du coude et celle du radius, où il se trouve

recovert par les deux principaux extenseurs du métacarpe et des phalanges, et où il

rencontre l'artère radiale, qu'il accompagne jusque sur l'extenseur oblique du métacarpe. Là, il se termine par deux branches qui se plongent dans l'épaisseur de ce muscle.

Dans son trajet, ce nerf fournit successivement :

1° Avant de quitter la face interne du membre pour passer sous la masse des extenseurs de l'avant-bras, un très-gros faisceau composé de plusieurs branches, les unes descendantes, les autres ascendantes : celles-ci contournent le tendon terminal commun au grand dorsal et au grand rond, pour aller se perdre dans la masse du gros extenseur ; les autres gagnent, soit le long et le moyen extenseurs, soit la partie inférieure du muscle principal, c'est-à-dire le gros extenseur.

2° En arrière du bras, des filets pour le court et le petit extenseurs de l'avant-bras, et plusieurs rameaux cutanés qui se dégagent de dessous le court extenseur, pour descendre sous la peau de la face antérieure de l'avant-bras.

3° Dans la région antibrachiale des rameaux pour l'extenseur antérieur et le fléchisseur externe du métacarpe, et pour les deux extenseurs du doigt.

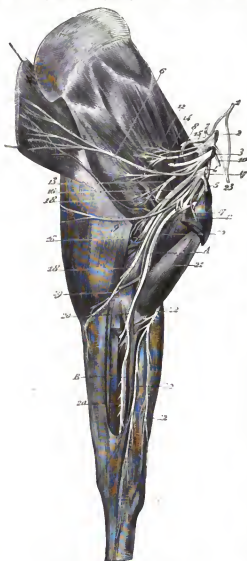

FIG. 289. — NERFS DU PLEXUS BRACHIAL (*).

(*) 1, rameau du phrénique de la sixième paire cervicale, fournissant une branche au plexus brachial; 2, septième paire cervicale; 3, huitième paire cervicale; 4, première paire dorsale; 5, deuxième paire dorsale; 6, branche du muscle grand dorsal; 7, branche de l'angulaire et du rhomboïde; 8, branche thoracique supérieure ou du grand dentelé; 9, branche sous-cutanée thoracique donnant naissance, près de son origine, à trois branches thoraciques inférieures; 10, 11, deux autres branches thoraciques inférieures; 12, nerf du grand rond ou de l'adducteur du bras; 13, nerf axillaire; 14, nerfs sous-scapulaires; 15, nerf sous-scapulaire; 16, nerf radial; 17, nerf brachial antérieur; 18, nerf cubital; 19, sa branche cutanée interne; 20, nerf médian; 21, sa branche antibrachiale musculo-cutanée; 22, 22, 22, rameaux superficiels de cette branche. — A, artère humérale; B, artère radiale postérieure.

En résumé, on voit que le nerf radial anime la masse des extenseurs de l'avant-bras et du pied, plus un fléchisseur de cette dernière région, et qu'il porte la sensibilité dans le tégument de la région antibrachiale antérieure.

13° Nerf cubito-cutané ou cubital
(fig. 289, 18; 290, 5).

Formé principalement par des fibres des paires dorsales, ce nerf, d'un volume moins considérable que le précédent, se porte en arrière et en bas, et se place derrière l'artère humérale, qu'il accompagne jusqu'au-dessous de l'origine de l'humérale profonde. Après avoir croisé ce dernier vaisseau, il s'engage entre le long et le moyen extenseurs de l'avant-bras, et gagne le côté interne du coude, en passant sur l'épitrôclée et sous la bandelette cubitale du fléchisseur oblique du métacarpe. Il longe ensuite le bord postérieur de ce dernier muscle, jusques auprès de l'os sus-carpien, où il se termine par deux branches. En accomplissant cette dernière partie de son parcours, il est placé sous l'aponévrose antibrachiale, et accompagné par une division de l'artère épicondylienne.

Des deux branches terminales de ce nerf, l'une, *cutanée* (fig. 290, 6), traverse l'espace compris entre les tendons terminaux des muscles fléchisseurs externe et oblique du métacarpe, ainsi que l'aponévrose antibrachiale, pour se répandre par plusieurs filets, les uns ascendants, les autres horizontaux ou descendants, sous la peau de l'avant-bras, de la face antérieure du genou et du côté externe du métacarpe. L'autre branche constitue, avec un rameau du nerf médian, le *nerf plantaire externe*.

Dans son trajet, le nerf cubital fournit deux faisceaux de branches collatérales,



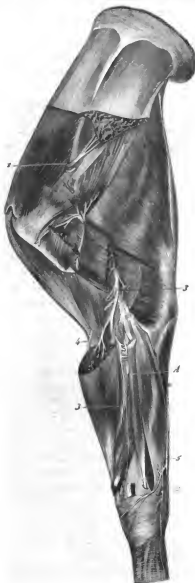

FIG. 290. — Nerfs externes du membre antérieur (*).

(*) 1, Nerf sus-épaulaire; 2, nerf axillaire; 3, nerf radial; 4, rameau superficiel du nerf musculospiral; 5, nerf cubital; 6, sa branche cutanée terminale. — A, artère radiale antérieure.

Le premier (fig. 289, 19) se détache du tronc principal un peu au-dessus du niveau de l'artère épicondyléenne. Il se porte en arrière et en bas, entre le long extenseur de l'avant-bras et le sterno-aponévrotique, fournit quelques filets à ce dernier muscle, et le traverse bientôt pour devenir sous-cutané et se distribuer à la peau de l'avant-bras, en dessous du coude (*brachial cutané interne*).

Le second naît au niveau de l'épitrachée, et est destiné aux muscles de la région antibrachiale postérieure, moins les fléchisseurs externe et interne du métacarpe.

14° Nerf cubito-plantaire ou médian (fig. 289, 20).

Le cubito-plantaire est composé de fibres qui viennent des paires dorsales et de la huitième cervicale. Il se détache de la partie postérieure du tronc du plexus pour se porter sur l'artère axillaire. Là, il contracte une anastomose avec le nerf brachial antérieur, au moyen de l'anse nerveuse dont nous avons déjà parlé en décrivant ce dernier nerf, anse nerveuse formée par des filets qui se portent réciproquement de l'un à l'autre cordon. A partir de ce point, il se place en avant de l'artère humérale et l'accompagne jusqu'à sa bifurcation terminale; puis il continue à descendre sur la face interne du membre avec la branche principale de cette artère, c'est-à-dire la radiale postérieure. Il gagne ainsi l'articulation du coude, où il répond au ligament interne de cette jointure, et où il croise à angle très-aigu la direction de son vaisseau satellite pour devenir postérieur; position qu'il intervertit sous l'articulation, qu'il reprend ensuite et conserve dans la plus grande étendue de son trajet antibrachial, en restant toujours un peu plus superficiel que l'artère. Arrivé au-dessus du tiers inférieur de l'avant-bras, il se bifurque pour former les *nerfs plantaires*.

Dans son trajet, ce nerf fournit successivement:

1° Avant son arrivée sur l'artère axillaire, l'une des branches d'origine du nerf thoracique destiné au muscle pectoral superficiel.

2° Au niveau du milieu de l'humérus, une longue branche représentée, dans l'homme, par la portion du *nerf musculo-cutané* qui se rend au muscle brachial antérieur et à la peau de l'avant-bras. Cette branche s'engage sous le coraco-radial ou biceps, et se divise bientôt en deux rameaux: l'un qui s'épuise dans le brachial antérieur, l'autre qui passe entre ce dernier muscle et son congénère, le long fléchisseur de l'avant-bras, pour devenir superficiel et gagner la face interne du membre, rameau se partageant alors en deux filets principaux, qui rampent à la face externe de l'aponévrose antibrachiale, et qui accompagnent de leurs divisions les deux veines sous-cutanées de l'avant-bras, jusqu'au-dessous de la région carpienne (fig. 289, 21, 22).

3° Dans la région antibrachiale, et à diverses hauteurs, mais surtout sous l'articulation du coude, des ramifications pour le fléchisseur interne du métacarpe et les deux fléchisseurs des phalanges.

Nerfs plantaires. — Ces nerfs, au nombre de deux, sont distingués en *interne* et en *externe*.

Le *nerf plantaire interne*, l'une des branches terminales du nerf médian, s'accole à l'artère collatérale du canon, et suit ce vaisseau, le long du tendon perforant, jusqu'auprès du boulet, où il se termine par plusieurs branches digitales. Il fournit, dans ce trajet plusieurs ramuscules métacarpiens cutanés, et une branche anastomotique qui, après s'être détachée du tronc principal, vers le milieu à peu près de la région du canon, contourne obliquement en arrière les tendons fléchisseurs pour venir se joindre au *nerf plantaire externe*.

Celui-ci est formé par la réunion de deux branches : l'une venant du nerf cubital, l'autre émanée du médian, et rejoignant la première au niveau du bord supérieur de l'os crochu, après avoir passé sous l'extrémité inférieure du fléchisseur oblique du métacarpe. Ce nerf, qui accompagne la veine collatérale externe du canon dans toute sa

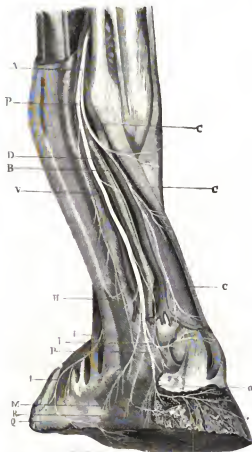

FIG. 294. — Appareil nerveux de la région digitale (1) (*).

longueur, descend avec ce vaisseau et une artériole qui concourt à former l'arcade sous-carpienne, en dehors des tendons fléchisseurs, dans un canal fibreux particulier de la gaine carpienne. Arrivé vers l'extrémité supérieure du canon, en dedans de la

(1) Figure empruntée au *Traité de l'organisation du pied du cheval*, par M. H. Bouley.

(*) P, nerf plantaire; B, branche moyennée; C, branche antérieure; D, artère digitale; H, division non constante destinée aux bulbes cartilagineux; I, L, branche du coussinet plantaire; K, branche transverse coronaire; M, division podophylleuse; O, branche pré-plantaire; Q, rambeau descendant dans la scissure des patillobes; R, ramuscules artériels qui accompagnent l'artère digitale dans la scissure plantaire; V, veine, dont l'existence n'est pas constante, qui longe quelquefois le nerf plantaire dans tout son trajet phalangeien.

tête du métacarpien externe, il envoie sur la face postérieure du ligament suspenseur du boulet une branche *palmaire profonde*, principalement destinée à la portion charnue des muscles interosseux. Puis il continue son trajet, descendant le long du tendon perforant, en émettant quelques ramuscules métacarpiens superficiels, reçoit le rameau de renforcement qui lui est fourni par le nerf interne, et se termine comme ce dernier, en arrivant sur le boulet, par plusieurs branches digitales dont il nous reste à examiner la disposition.

Les *branches digitales* ou *collatérales du doigt*, et les branches de terminaison des nerfs plantaires, sont au nombre de trois de chaque côté, accompagnant l'artère et la veine digitales, qu'elles couvrent de leurs divisions dans quelques points. Elles se séparent du boulet sur les grandes sésamoïdes. Une d'elles descend en avant de la veine; une autre s'engage entre les deux vaisseaux; la troisième suit l'artère en arrière. On peut donc les distinguer, eu égard à leur position, en *antérieure*, *moyenne* et *postérieure* (fig. 291, M, O, R).

La *branche antérieure* disperse ses divisions collatérales dans la peau de la face antérieure du doigt, et ses ramuscules terminaux dans la cuticule.

La *branche moyenne*, fréquemment anastomosée avec les deux autres, surtout avec l'antérieure, au point d'être quelquefois fort peu distincte de celle-ci, se jette dans le bourlet et le tissu podophylleux.

La *branche postérieure*, beaucoup plus considérable que les précédentes, et véritable continuation du nerf plantaire, est d'abord superposée à l'artère digitale, puis placée immédiatement derrière ce vaisseau. Elle descend avec lui jusqu'auprès de l'apophyse basilaire du troisième phalangien, suit alors dans la scissure latérale de cet os l'artère onguéale pré-plantaire, et s'épuise comme elle au sein du tissu podophylleux, ainsi que dans la substance osseuse. Cette branche nerveuse laisse échapper de nombreux rameaux sur son parcours. On remarquera plus particulièrement : 1° quelques divisions postérieures, se distribuant en arrière des tendons fléchisseurs, surtout au niveau de l'articulation métacarpo-phalangienne et dont une se rend à l'ergot; 2° une branche satellite de l'artère du coussinet plantaire; 3° un filet né sous la plaque cartilagineuse, se portant en avant, à proximité de la branche antérieure du cercle coronaire artériel, et se perdant dans les mailles du réseau veineux profond du cartilage latéral; 4° une petite division podophylleuse, dont le point d'origine est placé au même niveau que le filet précédent, mais à l'opposé, et qui descend sur l'apophyse rétroscapulaire, où elle traverse le tissu cartilagineux, pour se rendre dans le réticulum podophylleux, après avoir envoyé des ramuscules postérieurs dans le coussinet plantaire; 5° une division pré-plantaire. Plusieurs filets extrêmement grêles enlacent autour de l'artère onguéale plantaire, et pénétrant avec elle dans l'intérieur de l'os du pied; quelques-uns de ces filets remontent dans le nerf du côté opposé (1).

(1) C'est pour nous conformer aux usages établis et ne pas sembler vouloir forcer les analogies, que nous conservons les dénominations de nerfs plantaires, de branches digitales, ainsi que le mode de description ci-dessus. L'anatomie comparative voudrait d'autres noms et une description un peu différente. En effet, elle démontre que le nerf plantaire externe répond à l'interosseux palmaire du premier espace chez les animaux pentadactyles; le plantaire interne, à l'interosseux palmaire du troisième espace, et le rameau étendu du plantaire interne à l'externe, à l'interosseux du second espace, qui n'existe que virtuellement chez le cheval, par suite de la soudure du second et du troisième métacarpien, soudure qui se prolonge aussi jusqu'aux phalanges. De même, elle montre que les branches digitales représentent exactement les nerfs collatéraux des doigts qui résultent, dans les espèces pentadactyles, d'une bifurcation de chaque nerf interosseux.

CARACTÈRES DIFFÉRENTIELS DU PLEXUS BRACHIAL DANS LES ANIMAUX AUTRES QUE LES SOLIPÈDES.

Dans les mammifères domestiques, les nerfs du plexus brachial ne présentent pas de différences bien importantes dans la partie supérieure du membre; celles-ci n'apparaissent que lorsque les nerfs arrivent dans la dernière section.

RUMINANTS. — Les branches du plexus, en même nombre que dans le cheval, sont relativement plus volumineuses que chez cet animal; elles sont souvent flexueuses sur le **Bœuf** dans leur partie supérieure. Nous avons trouvé sur le **Mouton** que le *nerf diaphragmatique* est formé par un seul filet se détachant du rameau que la sixième paire cervicale fournit au plexus brachial. Il n'y a pas de différences à signaler sur la *branche de l'angulaire et du rhomboïde*, sur les *branches des muscles pectoraux*, la *branche sous-cutanée thoracique*, et le *nerf brachial antérieur ou musculo-cutané*.

Le *nerf du grand dentelé* ne présente pas le rameau qui, sur le cheval, provient de la sixième paire et traverse le scalène; mais, à la surface du muscle grand dentelé, il reçoit un filet de la branche de l'angulaire. Cette dernière se détache de la sixième paire.

La *branche du grand dorsal* et le *nerf axillaire* sont confondus à leur origine. Ils adhèrent aussi à l'une des deux branches du *nerf sous-scapulaire*. La seconde branche de ce dernier, libre dans toute son étendue, s'épuise dans le muscle de ce nom avec quelques filets qui sont fournis par le *sus-scapulaire*.

Le *nerf radial*, lorsqu'il arrive au niveau du grand rond, se partage en trois branches: l'une s'enfonce dans le long extenseur de l'avant-bras; l'autre traverse le moyen extenseur; la troisième s'infléchit sur le tendon du grand dorsal et passe entre le moyen et le gros extenseur de l'avant-bras. Quand le radial a contourné le bras de dedans en dehors et qu'il se trouve entre le brachial antérieur et la masse des muscles olécraniens, il fournit: 1° des branches musculaires qui s'enfoncent immédiatement sous les extenseurs du métacarpe et des phalanges; 2° une branche sensitive qui sort de l'interstice musculaire précitée pour devenir sous-cutanée. Cette branche cutanée du radial gagne la face interne de l'avant-bras et se divise en deux rameaux qui descendent parallèlement à la veine sous-cutanée médiane. L'un d'eux se perd autour du carpe; l'autre se place peu à peu en avant du métacarpe, atteint l'articulation métacarpo-phalangienne où il se termine par deux filets principaux qui constituent les *nerfs collatéraux dorsaux des doigts*; il en présente un troisième qui traverse l'espace interdigité pour aller s'anastomoser avec les collatéraux palmaires.

Le *cubital* et le *médian* des Ruminants sont accolés l'un à l'autre et confondus jusqu'au milieu du bras. Ce double cordon est situé à la surface de l'artère humérale. Jusqu'au carpe, ces deux nerfs présentent la même distribution que dans le cheval; à partir de ce point, on observe quelques différences.

Le *cubital* ne reçoit pas de branche du *nerf médian* au niveau du carpe. Il forme le *nerf plantaire externe* ou interosseux palmaire du premier espace placé au bord externe des tendons fléchisseurs. Ce nerf est renforcé par un filet détaché du plantaire externe qui le rencontre un peu au-dessus de l'articulation du boulet; il fournit ensuite des ramuscules à l'ergot, puis se prolonge par le *nerf collatéral externe* du doigt externe jusque dans la boîte cornée.

Le *médian* est continué par le *plantaire interne* ou interosseux palmaire du troisième espace. Vers le tiers inférieur du métacarpe, il se partage en trois branches :

la première se rend au plantaire externe; la seconde se dirige vers l'espace interdigité où elle se bifurque pour former les *nerfs collatéral palmaire interne du doigt externe* et *collatéral externe du doigt interne*; la troisième donne quelques filets à l'ergot et longe la région digitée où elle constitue le *collatéral interne du doigt interne*.

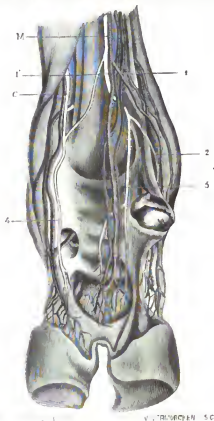

FIG. 292. — Ners de la région digitée des ruminants (face postérieure) (*).

PORC. — Trois faisceaux se détachent du plexus brachial; le faisceau postérieur, le plus volumineux, fournit le radial, le médian et le cubital.

Les branches du plexus qui se rendent au tronc et aux premiers rayons du membre antérieur ressemblent beaucoup à celles du plexus des Ruminants; nous n'en dirons rien, sinon que la *branche du grand dentelé* se fait remarquer par sa longueur et par son volume.

Le *nerf médian* est disposé comme celui des Solipèdes et des Ruminants jusqu'au carpe. A partir de ce point le nerf s'engage au-dessous des tendons fléchisseurs des phalanges, fournit aux muscles interosseux palmaires, et, à la hauteur des deux doigts

(*) M, nerf plantaire interne, suite du médian; C, nerf plantaire interne, suite du cubite; 1, branche du plantaire nourrissant 2, le nerf collatéral interne du doigt interne; 3, la branche qui donne les collatéraux internes des doigts; i', branche du plantaire interne qui renforce le plantaire externe; 4, collatéral externe du doigt externe.

rudimentaires, il se divise en quatre branches : les deux supérieures, les plus petites, forment les nerfs collatéraux des doigts rudimentaires ; les deux inférieures, les plus longues, gagnent l'espace interdigité principal et forment les collatéraux des deux grands doigts.

Le *cubital* abandonne, vers le milieu du bras, une branche qui se dirige vers l'olécrâne ; à la hauteur du coude, il fournit plusieurs branches musculaires. Le nerf contourne ensuite l'avant-bras de dedans en dehors ; arrivé au-dessus de l'os sus-carpien, il se divise en deux rameaux. L'un d'eux suit le bord externe des tendons fléchisseurs et se continue par le collatéral du doigt externe ; l'autre se place sur la face antérieure du métacarpe et se bifurque pour donner aux doigts externes leurs nerfs collatéraux dorsaux.

CARNASSIERS. — Les quatre dernières paires cervicales et la première dorsale entrent dans la constitution du plexus brachial des animaux carnassiers ; la cinquième paire cervicale, pour un filet insignifiant. Quand on cherche à dissocier le plexus, on voit que chacune de ses branches principales s'envoient réciproquement des fibres.

Le nombre des branches de distribution est le même que chez les Solipèdes et la disposition des branches supérieures est tellement identique avec celle que nous avons déjà étudiée que nous ne nous y arrêterons pas ; nous nous bornerons à décrire le nerf brachial antérieur, le radial, le médian et le cubital.

Le *brachial antérieur* ou *musculo-cutané* est constitué par un filet de la sixième paire cervicale et par des branches plus volumineuses venant de la septième paire. Placé en avant de l'artère axillaire, ce cordon nerveux arrive à la hauteur de l'articulation scapulo-humérale où il se bifurque : une de ses branches se porte en avant dans la masse du biceps ; l'autre reste accolée au bord antérieur de l'artère humérale, se termine par un rameau légèrement récurrent qui s'enfonce dans l'épaisseur du muscle brachial antérieur et par un filet, très-grêle, qui devient sous-cutané au niveau du coude, et descend sur le bord interne de l'avant-bras pour se perdre aux environs du carpe. Le brachial antérieur est donc bien, dans ces espèces, un nerf musculo-cutané. Chez les Carnassiers, la branche qui unit le musculo-cutané au médian est située un peu au-dessous de la partie moyenne de l'humérus, au lieu de se trouver au-dessous de l'artère axillaire comme chez les Solipèdes.

Le *nerf radial* du **Chien** est exclusivement formé par la huitième paire cervicale. Il reçoit des filets du médian et du cubital et du nerf axillaire ; il donne également quelques rameaux à ces trois cordons nerveux. Lorsqu'il est arrivé dans l'interstice du triceps et du brachial antérieur, à deux travers de doigt au-dessus de la face externe du coude, il se divise en deux séries de branches terminales.

La branche musculaire s'engage sous les muscles de la face antérieure de l'avant-bras.

La branche cutanée se partage immédiatement en deux rameaux. Le plus petit se porte en dedans, franchit le pli du coude, s'accôle au bord interne de la veine sous-cutanée médiane et se distribue à la moitié inférieure de l'avant-bras, au pouce et au bord interne de l'index. Le plus volumineux s'accôle au bord externe de la veine sous-cutanée médiane, fournit un ramuscule récurrent vers le pli du bras, et, au niveau du carpe, trois filets pour les premier, deuxième et troisième espaces intermétacarpiens dorsaux, lesquels filets se bifurquent à la racine des doigts pour constituer les *nerfs collatéraux dorsaux*. Le premier nerf métacarpien s'anastomose, par une fine branche transversale, avec le rameau du cubital qui constitue le collatéral dorsal externe du petit doigt.

En résumé, le radial du Chien donne des rameaux à la face dorsale de tous les doigts ; il faut en excepter le bord externe du premier doigt ou de l'auriculaire.

Dans le **Chat**, on observe quelques différences. Ainsi la branche interne du *radial* s'accôle quelquefois à la branche externe ; elle se place sur le bord interne du métacarpe, abandonne un filet à la face dorsale du pouce et forme ensuite le nerf collatéral dorsal interne de l'index. Quant à la branche externe, elle franchit la face antérieure du carpe et vient se placer dans l'origine du troisième espace interosseux où elle se partage en trois rameaux métacarpiens ; le rameau externe, très-fin, se dirige obliquement en dehors et s'anastomose avec la branche dorsale du cubital entre le premier et le deuxième doigt.

Le *médian* du **Chien** est uni au cubital jusqu'au quart inférieur du bras ; il est situé en arrière de l'artère humérale ; le filet qu'il reçoit du musculo-cutané le rejoint à une petite distance de l'articulation du coude. Accolé à l'artère radiale, le médian se trouve, vers le tiers inférieur de l'avant-bras, immédiatement au-dessous du bord postérieur du tendon du grand palmaire ; il traverse ensuite la gaine carpienne, fournit une branche qui constitue les *collatéraux palmaires interne du pouce et externe de l'index* ; puis, enfin, se divise en trois rameaux qui affectent la disposition suivante : le premier s'anastomose avec le cubital à la surface de l'arcade palmaire et se perd sur une artère ; les deux autres reçoivent un filet du cubital vers l'origine des doigts et se bifurquent pour former le *collatéral palmaire interne de l'annulaire* et les *collatéraux du médius et de l'index*. Le deuxième donne, de plus, une branche grêle qui se perd dans le lobe interne et le lobe moyen du gros coussinet de la patte. En somme, le médian du Chien fournit des branches à tous les doigts, moins l'auriculaire et le bord externe de l'annulaire.

Chez le **Chat**, le *médian* traverse le canal osseux creusé dans l'extrémité inférieure de l'humérus et se partage, au-dessous de l'arcade carpienne, en trois branches. La branche interne est destinée au rudiment du pouce et au bord palmaire interne de l'index. La branche moyenne descend dans le troisième espace interosseux, fournit un filet au gros bourrelet de la patte et se divise pour former les *collatéraux palmaires externe de l'index et interne du médius*. Enfin, la branche externe se place dans le deuxième espace intermétacarpien et donne les *collatéraux palmaires suivants : externe du médius, interne de l'annulaire*.

Le *nerf cubital* du **Chien**, au-dessous du coude, est accolé à l'artère cubitale jusqu'au tiers inférieur de ce vaisseau. Là, il se divise en deux branches, l'une dorsale et l'autre palmaire. La *branche dorsale* devient sous-cutanée, longe le bord externe de l'avant-bras, du métacarpe, du petit doigt, et forme le *nerf collatéral externe dorsal* de ce dernier. La *branche palmaire* franchit la gaine carpienne, abandonne, à la hauteur du trapézoïde, un rameau qui passe à la surface des muscles palmaires pour aller constituer le collatéral palmaire externe de l'auriculaire, puis se divise, à la surface de l'arcade palmaire profonde, en une huitaine de rameaux terminaux. Les plus petits de ces rameaux s'épuisent dans les muscles rudimentaires du pouce, du petit doigt et dans les muscles interosseux ; les plus grands, au nombre de trois, s'appliquent sur les artères interosseuses, et se bifurquent au niveau des doigts pour former des nerfs collatéraux palmaires ; les deux rameaux internes se confondent préalablement avec les branches correspondantes du médian. De cette disposition, il résulte que le nerf cubital fournit à la face palmaire de tous les doigts, excepté le bord interne de l'index.

Le *cubital* du **Chat** se divise aussi en branche dorsale et en branche palmaire ; mais leur distribution n'est pas la même que dans le Chien.

La *branche dorsale* se partage en deux filets au niveau du carpe : l'un forme le collatéral dorsal externe du petit doigt; l'autre gagne le premier espace interosseux, reçoit un rameau du radial et fournit ensuite les collatéraux dorsaux interne du petit doigt, externe de l'annulaire.

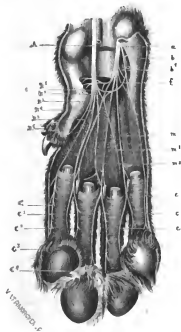

FIG. 293. — Nervis de la face palmaire (chien) (1) (*).



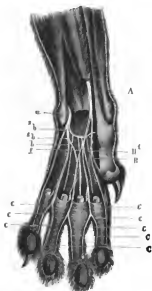

FIG. 294. — Nervis de la face palmaire (chat) (2) (**).

La *branche palmaire* ne s'étend pas à tous les doigts comme chez le Chien. En passant en dedans de l'os pisiforme, elle se divise en plusieurs filets. Quelques-uns se distribuent aux muscles du petit doigt et du pouce; un autre suit le bord externe du petit doigt et constitue son nerf collatéral palmaire externe; un des plus longs se loge dans le premier espace intermétacarpien, donne le filet du gros bourrelet de la patte et les collatéraux palmaires interne du petit doigt et externe de l'annulaire.

(1 et 2) D'après Arloing et L. Tripier. *Recherches sur la sensibilité des téguments et des nerfs de la main* (Archives de physiologie, 1869).

(*) A, tronc du médian; il se divise en six branches; B1, branche de l'arcade nerveuse superficielle; B2, branche se perdant sur un vaisseau; B3, B4, branches s'unissant avec des rameaux correspondants du cubital; B5, branche formant le collatéral interne de l'index; B6, branche rudimentaire allant au pouce; C, collatéral fourni par le médian; C1, C2, C3, C4, collatéraux fournis par le médian et le cubital; a, branche palmaire du cubital; b, branche superficielle; elle abandonne un premier filet à l'éminence hypothénus et un second qui va constituer l'arcade nerveuse superficielle; b1, branche profonde; elle va aux muscles et à la peau; m, ne s'anastomose pas avec le médian; m1, m2, s'anastomosent avec la branche correspondante du médian; les plus internes ne rendent aux muscles du pouce; c, c, c, collatéraux fournis par le cubital.

(**) A, tronc du médian; il se divise en deux branches; B, branche interne donnant un filet rudimentaire au pouce; B1, branche externe recevant un filet f du cubital; c, c, c, collatéraux fournis par le médian; a, branche palmaire du cubital; elle se divise en trois branches; A, branche interne; elle fournit le filet f au médian; b1, branche externe; b2, branche profonde; c, c, c, collatéraux fournis par le cubital.

COMPARAISON DU PLEXUS BRACHIAL DE L'HOMME AVEC CELUI DES ANIMAUX.

Il est constitué, comme dans le chien, par les branches antérieures des quatre dernières paires cervicales et de la première dorsale. Les quelques différences que l'on observe dans sa distribution sont très-légères et tiennent surtout à la différence de forme des régions dans lesquelles se rendent les nerfs du plexus.

Comme chez l'homme, l'épaule est courte et les autres rayons du membre longs et bien détachés, on a pu distinguer les branches du plexus brachial en branches collatérales et en branches terminales.

Les branches collatérales sont : 1° la *branche du sous-clavier* qui ne se rencontre pas dans nos animaux où le muscle sous-clavier fait défaut ; 2° le *nerf de l'angulaire* ; 3° le *nerf du rhomboïde* ; 4° le *nerf sus-scapulaire* ; 5° le *nerf du grand dentelé* ; 6° le *nerf sous-scapulaire* qui se divise, dès son origine, en deux branches comme chez le mouton et les carnassiers ; 7° les *nerfs du grand pectoral et du petit pectoral* ; 8° le *nerf accessoire du brachial cutané interne* représenté dans les quadrupèdes par la *branche sous-cutanée thoracique* ; 9° le *nerf du grand dorsal* ; 10° le *nerf du grand rond*.

Les branches collatérales sont destinées au bras, à l'avant-bras et à la main : Ce sont :

1° Le *nerf brachial cutané interne* qui, chez le cheval, est fourni par le nerf cubital. Ce nerf devient sous-cutané vers le tiers supérieur du bras et, un peu au-dessus du coude, se divise en deux branches : l'antérieure se répand sur la face antérieure du bras jusqu'au poignet ; la postérieure se dirige en arrière et s'épuise dans la peau de la partie postérieure et interne de l'avant-bras.

2° Le *musculo-cutané ou perforant de Casserius*, dont la disposition est analogue à celle que nous avons décrite sur les carnassiers.

3° Le *nerf acillaire* sur lequel nous n'avons rien à dire de particulier.

4° Le *nerf radial* passe, comme chez les animaux, dans la coulisse de torsion de l'humérus, fournit un rameau cutané interne, un rameau cutané externe et arrive à la partie antéro-externe du bras, dans l'interstice du brachial antérieur et du long supinateur où il se termine par deux branches. La *branche antérieure* gagne le dos de la main où elle donne trois rameaux qui se distribuent de la manière suivante : le premier forme le collatéral dorsal externe du pouce ; le second se bifurque et constitue le collatéral dorsal interne du pouce et le collatéral externe de l'index ; enfin, le troisième fournit le collatéral interne de l'index et externe du médius. Ce rameau s'anastomose toujours avec la branche dorsale du cubitus. La *branche postérieure*, motrice, s'épuise dans les muscles de la face postérieure et externe de l'avant-bras.

5° Le *nerf médian* commence par deux branches : l'une naît en commun avec le musculo-cutané ou brachial antérieur et répond à l'anastomose que l'on trouve chez le cheval autour de l'artère axillaire, l'autre se détache du tronc commun au cubital et au brachial cutané interne. Le médian longe le biceps, passe au devant du pli du bras et vient se placer sous le ligament annulaire du carpe où il se termine en fournissant : 1° un fillet au muscle court abducteur du pouce ; 2° des rameaux palmaires au pouce, à l'index au médius, et au bord externe de l'annulaire. Cette disposition du médian ressemble donc beaucoup à celle du chat.

6° Le *nerf cubital* longe le bord interne du bras et de l'avant-bras et se partage, un peu au-dessus de l'extrémité inférieure du cubitus, en deux branches terminales, l'une

dorsale, l'autre palmaire. La première se dirige sur le dos de la main et se divise en

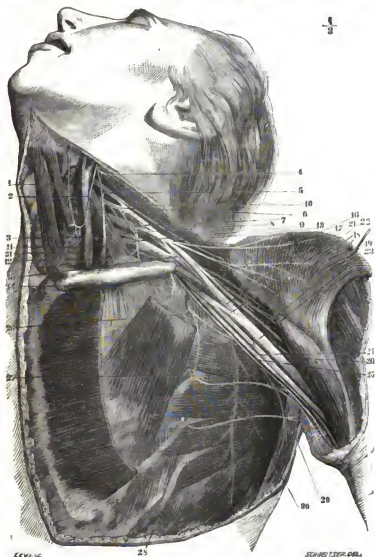

FIG. 295. - Plexus brachial de l'homme.

(*) 1 et 2, axe anastomotique de la branche de l'apophyse et du plexus cervical; 3, nerf phrénique; 4, quatrième paire cervicale sectionnée; 5, cinquième paire cervicale; 6, sixième paire cervicale; 7, septième paire cervicale; 8, huitième paire cervicale; 9, première paire dorsale; 10, nerf sous-occipital; 11, branche du sous-occipital; 12, list anastomotique qui l'unit au phrénique; 13, nerf du grand pectoral; 14, nerf du petit pectoral; 15, nerf radial; 16, branche du sous-scapulaire; 17, nerf axillaire; 18, branche du petit rond; 19, musculo-cutané; 20, radial se dirigeant vers la rotule de l'humérus; 21, racine externe du médian; 22, racine interne du médian; 23, nerf cubital; 24, nerf brachial cutané interne; 25, accessoire du brachial cutané interne; 26, deuxième nerf intercostal; 27, troisième nerf intercostal; 28, quatrième nerf intercostal; 29, nerf du grand rond et du grand dorsal; 30, nerf du grand dentelé; 31, pneumogastrique. (Braun et Bonchard.)

trois branches métacarpiennes qui, à leur tour, fournissent les collatéraux dorsaux de l'auriculaire et de l'annulaire et le collatéral interne du médius ; le reste de la main est innervé par le radial. La seconde, ou la branche palmaire, présente un rameau su-

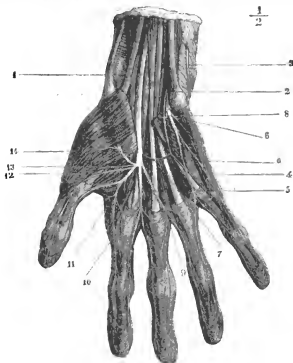

FIG. 296. — Nerfs de la paume de la main de l'homme (*).

perficel qui donne les collatéraux palmaires du petit doigt et le collatéral interne de l'annulaire, et un rameau profond qui se place en travers des muscles interosseux ; ce dernier est moteur. En résumé, nous voyons que cette distribution des branches terminales du plexus brachial de l'homme se rapproche beaucoup de celle que nous a fait connaître l'étude des carnassiers, et surtout du chat.

PLEXUS LOMBO-SACRÉ.

Les deux dernières paires lombaires et les trois premières sacrées, en se fusionnant, forment le *plexus lombo-sacré*, qui répond de tous points, et par son mode de constitution et par sa distribution, au plexus du membre thoracique.

(*) 1, nerf médian ; 2, nerf cubital ; 3, branche postérieure du cubital au moment où elle traverse l'aponévrose ; 4, branche collatérale interne du petit doigt ; 5, branche interosseuse du cubital fournissant les collatérales externe du petit doigt et interne de l'annulaire ; 6, rameau des muscles de l'éminence hypothénar ; 7, anastomose du médian et du cubital ; 8, branche profonde du cubital ; 9, branche interosseuse du troisième espace fournissant les collatérales externe de l'annulaire et interne du médius ; 10, branche du deuxième espace se divisant en collatérales externe du médius et interne de l'index ; 11, branche du premier espace donnant les collatérales externe de l'index et interne du pouce ; 12, rameau de l'époussant et du court fléchisseur du pouce ; 13, rameau du court abducteur du pouce ; 14, rameau du court adducteur du pouce.

On est dans l'habitude, en anatomie humaine, de décrire un *plexus lombaire* et un *plexus sacré*, formés chacun par les branches inférieures de toutes les paires rachi-



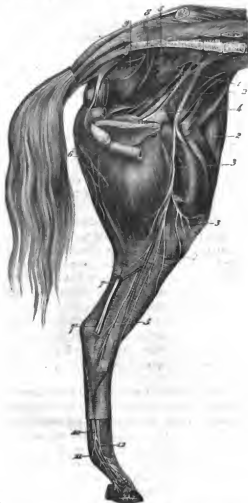

FIG. 297. — Plexus lombo-sacré et nerfs internes du membre postérieur (*).

diennes dont ils portent le nom. Ce procédé a, selon nous, deux inconvénients : d'abord, il sépare en deux faisceaux les nerfs du membre abdominal ; de plus, en

(*) 1, 4, plexus lombo-sacré ; 2, nerf fémoral antérieur ; 3, nerf saphène interne ; 4, nerf obturateur ; 5, faisceau d'origine du nerf grand sciatique ; 6, rameaux superficiels du nerf petit sciatique ; 7, nerf grand sciatique ; 8, nerf honteux interne ; 9, nerf hémorrhoidal ou anal ; 10, nerf plantaire interne ; 11, 12 ses ramifications digitales.

NOTA. — Sur cette figure on voit la partie postérieure du plexus formée par les branches nerveuses qui sortent des trois premiers trous sous-sacrés. Celle qui s'échappe du trou de conjugaison perce entre le sacrum et la dernière vertèbre lombaire ne donne qu'une faible branche à cette partie du plexus, et envoie le plus grand nombre de ses fibres, en deux cordons, à la partie antérieure. Cette disposition n'est pas rare. On la rencontre fréquemment, croyons-nous, quand il n'existe que cinq vertèbres lombaires, comme on le remarque chez l'âne et le mulet, et parfois dans le cheval. On comprend qu'alors le nerf décrit par nous comme première paire sacrée devienne première paire lombaire.

rattachant à la description de ces nerfs les premières paires lombaires et les dernières paires sacrées, il mêle à cette description des éléments qui lui sont tout à fait étrangers. On remarquera, en effet, que les quatre premières paires lombaires ne s'anastomosent entre elles (quand elles s'anastomosent) que par de fort maigres filets; qu'elles n'envoient sur le membre postérieur que des rameaux sous-cutanés; que les deux dernières branches sacrées, destinées principalement aux organes génito-urinaires et à l'extrémité postérieure du tube digestif, sont ordinairement sans communication directe avec les autres; que les deux dernières paires lombaires et les trois premières sacrées se fusionnent seules à la manière du plexus brachial, et se comportent comme ce plexus dans la distribution de leurs branches.

C'est donc avec raison que nous avons décrit d'une manière spéciale les branches inférieures des quatre premières paires lombaires et des deux dernières sacrées, réservant le faisceau formé par les cinq paires intermédiaires pour en faire une description commune sous le nom de *plexus lombo-sacré*.

Mode de constitution. — En jetant les yeux sur ce plexus, on peut voir qu'il se divise en deux portions, l'une antérieure, l'autre postérieure, ayant chacune un gros tronc pour centre.

Le premier de ces troncs est constitué par les deux paires lombaires sus-indiquées, qui se fondent ensemble, après un court trajet en arrière, et après avoir reçu un rameau de renforcement venu de la quatrième paire. Le second, plus large et plus mince que le précédent, comprend les fibres des trois paires sacrées, qu'on voit sortir de dessous les vaisseaux sous-sacrés et se souder en un seul faisceau. Ces deux troncs sont réunis par un ou deux rameaux, allant de la première paire sacrée au nerf oblurateur, l'une des branches de distribution du premier.

Rapports. — La portion antérieure du plexus lombo-sacré est cachée sous le muscle petit psoas, et séparée par l'artère iliaque interne de la portion postérieure. Celle-ci, placée en haut et sur le côté du bassin, au niveau de la grande ouverture sciatique, répond en dedans aux vaisseaux sous-sacrés, en dehors et en avant aux vaisseaux fessiers.

Mode de distribution. — La portion antérieure du plexus fournit d'abord plusieurs petits rameaux aux psoas, à l'iliaque surtout, rameaux désignés par Girard sous le nom de *nerfs iliaco-musculaires*; puis elle se termine par deux grosses branches: les nerfs *crural* et *obturateur*. — La portion postérieure se continue par deux troncs importants, les *nerfs grand sciatique* et *sciatique poplité externe*, celui-ci pouvant être considéré comme une branche du premier. Elle émet à la base de ceux-ci le *petit sciatique* qui comprend les *nerfs fessiers antérieurs* et les *fessiers postérieurs*. — Nous étudierons successivement tous ces cordons et leurs ramifications.

PRÉPARATION DU PLEXUS LOMBO-SACRÉ. — Après avoir enlevé la peau sur le sujet, et extrait la masse de viscères contenue dans l'abdomen, on isolera le train postérieur, en sciant la colonne vertébrale en arrière de la dernière côte; puis, au moyen d'une section presque médiane du bassin, on retranchera l'un des membres; et la pièce, disposée comme dans la figure 297, sera maintenue en première position, c'est-à-dire que, la croupe reposant sur une table de dissection, près d'une des barres, le membre, dressé verticalement, le pied par en haut, sera fixé à l'anneau de cette barre au moyen d'une corde.

On exécutera ensuite en deux temps la préparation proprement dite. Dans le premier temps, on disséquera, après l'excision des organes pelviens et du muscle petit psoas, l'ensemble du plexus et de ses branches de formation, en prenant pour guide la figure 297. Dans le deuxième temps, on découvrira, du côté externe, la partie postérieure du plexus avec les nerfs qu'elle émet, en excisant la plus grande partie du muscle fessier principal et la portion antérieure du long vaste, comme dans la figure 298.

Pour suivre jusqu'à leur terminaison les diverses divisions des nerfs émanés du plexus, on fera bien d'employer l'autre membre, qui, n'étant point fixé, pourra être étendu sur une table, et se prêter ainsi mieux que le premier à cette partie de l'opération.

1° Nerfs iliaco-musculaires.

Ces nerfs sont assez peu importants. Nous signalerons cependant particulièrement le principal, qui accompagne l'artère iliaco-musculaire, à travers la substance du psoas iliaque.

2° Nerf crural ou fémoral antérieur (fig. 297, 2).

C'est la plus grosse des branches de la portion antérieure du plexus. Ce nerf descend entre le petit et le grand psoas, jusque sur l'extrémité conique commune à ce dernier muscle et à l'iliaque, où il se trouve recouvert par le long adducteur de la jambe ou contourier; puis il se termine par un large pinceau de rameaux destinés à la masse du triceps crural.

Sous l'adducteur, il laisse échapper successivement deux longues branches qui méritent une description particulière.

La première représente le faisceau nerveux qui comprend, chez l'homme, les *branches musculo-cutanées* du crural. Nous la nommerons *branche accessoire du saphène interne*. Elle gagne l'interstice creusé entre les deux adducteurs, en croisant très-obliquement, par devant, les vaisseaux cruraux. Puis elle sort de cet interstice vers le milieu de la cuisse, pour devenir sous-cutanée, en formant de nombreuses divisions qui entourent l'artère et la veine saphènes.

La deuxième, ou le *nerf saphène interne*, rampé d'abord entre le long adducteur de la jambe et le vaste interne, en marchant parallèlement à la première, qui se trouve située plus en dedans et plus en arrière. Arrivée vers l'extrémité inférieure de l'interstice qui sépare les deux adducteurs de la jambe, elle s'en échappe pour devenir sous-cutanée, et se divise alors en plusieurs filets qui rencontrent ceux du nerf accessoire.

Ces deux branches nerveuses communiquent ensemble par des anses anastomotiques profondes ou superficielles. Avant leur sortie de l'interstice des adducteurs, elles donnent quelques minces filets à ces deux muscles, à l'antérieur surtout. Près de leur origine, elles en donnent au psoas iliaque. Devenues sous-cutanées, elles couvrent de leurs rameaux la face interne de la cuisse et de la jambe; les plus longs accompagnent la veine saphène jusque sur la face antérieure du jarret.

Il peut arriver, et c'est peut-être la disposition la plus fréquente, que le saphène interne et son nerf accessoire ne forment qu'une branche unique, dont les divisions musculaires ou cutanées se comportent du reste exactement comme ci-dessus. C'est ce qui s'est rencontré sur la pièce qui a été représentée dans la figure 297.

3° Nerf obturateur (fig. 297, 4).

Situé sous le péritoine, en dedans des vaisseaux iliaques, qu'il accompagne jusqu'à l'origine de l'artère obturatrice, le nerf obturateur suit cette artère sur la face supérieure du pubis, et passe avec elle sous le muscle obturateur interne, pour traverser l'ouverture ovalaire. Il arrive ainsi en dehors du bassin, où il reste néanmoins profondément caché par les masses musculaires de la face interne de la cuisse. Ses ramifica-

tions terminales s'épuisent dans l'obturateur externe, les adducteurs de la cuisse, le pectiné, et le court adducteur de la jambe. La branche destinée à ce dernier muscle est la plus longue; elle sort de l'interstice pratiqué entre le pectiné et le petit adducteur de la cuisse, et descend en arrière sur la face interne du muscle auquel elle est destinée.

4° Petit sciatique ou nerfs fessiers antérieurs et postérieurs.

Le petit sciatique du cheval se compose de plusieurs cordons nerveux qui sortent du bassin par la partie supérieure de la grande échancrure sciatique, cordons que l'on a décrits pendant longtemps sous les noms de nerfs fessiers antérieurs et de nerfs fessiers postérieurs.

Les *nerfs fessiers antérieurs ou ilio-musculaires* (fig. 298, 2, 3, 4, 5), au nombre



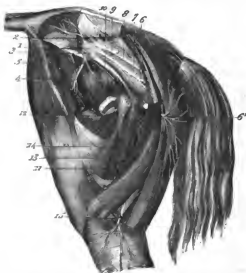

FIG. 298. — Portion postérieure du plexus lombo-sacré (*).

de quatre à cinq, naissent, soit isolément, soit par groupes, de la portion postérieure du plexus lombo-sacré. Ils semblent fournis surtout par les deux premières branches sacrées. Tous sortent du bassin par la grande ouverture sciatique avec les vaisseaux fessiers. Les principaux se perdent dans la substance du fessier moyen. L'un d'eux (fig. 298, 4) croise le col de l'ilium au-dessus du petit fessier, et se dirige en dehors pour aller se distribuer au muscle du fascia lata. Ce dernier, qui est le plus grêle, descend à la surface externe du petit fessier et s'épuise dans sa substance (fig. 298, 5).

Les *nerfs fessiers postérieurs ou ischio-musculaires* (fig. 298, 6, 6', 8) sont ordinairement au nombre de deux : l'un supérieur, l'autre inférieur.

(*) 1, faisceau de réunion des trois premières paires sacrées; 2, 3, 4, 5, nerfs fessiers antérieurs (portion du petit sciatique); 6, 6', 8, nerfs fessiers postérieurs (portion du petit sciatique); 7, 9, rameaux qui traversent le grand ligament ischio-tibial, et qui font communiquer les branches fessières postérieures avec les divisions du nerf honteux interne; 10, 11, 12, 13, nerf grand sciatique et ses branches crurales; 14, nerf petit femoro-poplité; 15, son rameau cutané ou la branche cutanée péronière.

Le premier sort par la grande échancrure sciatique avec le nerf grand sciatique et se place à la surface du ligament de ce uom. Puis il se dirige en arrière, entre ce ligament et le fessier moyen, jusque sous la portion antérieure du long vaste ou biceps crural, dans laquelle il se perd par plusieurs rameaux. Il donne en plus : 1° en passant sous le fessier moyen, un filet grêle, mais constant, pour la portion postérieure de ce muscle qui représente le pyramidal; 2° un autre rameau, plus considérable, qui contourne le bord postérieur du fessier précité, pour se porter en avant et en dehors dans le fessier superficiel.

Le second nerf, situé en dessous du précédent, semble se détacher du bord postérieur du grand sciatique. Il se place à la surface externe du ligament ischiatique, se dirige en arrière en rampant sous la portion croupienne du long vaste, traverse ce muscle au-dessus de la tubérosité ischiatique et descend sous la portion sacrée du demi-tendineux, pour abandonner bientôt son trajet profond et devenir superficiel. Il s'échappe en effet entre ce dernier muscle et le long vaste, et se perd sous la peau de la partie postérieure de la cuisse. Sa partie profonde émet des rameaux collatéraux qui renforcent les divisions du nerf honteux interne, ainsi que des filets pour la longue branche du muscle demi-tendineux.

5° Nerf grand sciatique ou grand fémoro-poplité (fig. 299, 1, 2).

Cet énorme tronc nerveux sort par la grande ouverture sciatique, sous forme d'une large bandelette qui s'applique à la face externe du ligament ischiatique. Compris d'abord entre ce ligament et le fessier moyen, il se dirige en arrière, en passant sur l'insertion fixe du petit fessier, et arrive en arrière des muscles jumeaux pelviens et carré crural. A partir de ce point, il s'infléchit pour descendre derrière la cuisse, où il se trouve logé dans la gaine musculuse que lui forment le long vaste, le demi-tendineux, le demi-membraneux et le grand adducteur de la cuisse. Arrivé vers l'extrémité supérieure de la jambe, il s'engage entre les deux ventres du bi-fémoro-calcanéen, longe en arrière le muscle perforé, et descend dans le creux du jarret, sous l'aponévrose jambière, en suivant le bord interne de la tanière fibreuse qui renforce le tendon



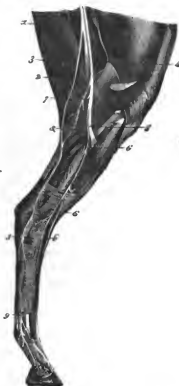

FIG. 299. — Nerfs externes du membre postérieur (*).

(*) 1, 2, nerf grand sciatique; 3, nerf saphène externe; 4, nerf sciatique poplité externe; 5, nerf tibial antérieur; 6, nerf musculo-cutané; 7, origine de la branche cutanée péronière; 8, branche accessoire du nerf saphène externe; 9, nerf plantaire externe avec ses divisions qui couvrent l'artère et la veine digitales.

des jumeaux. Il se termine enfin au niveau du calcanéum, par deux branches : les *nerfs plantaires interne et externe*.

Depuis le point où le grand sciatique s'engage entre les ventres du bi-fémoro-calcanéen jusqu'à la coulisse calcanéenne, ce nerf répond à la branche qu'on a appelée, chez l'homme, sciatique poplitée interne, branche suivie du nerf tibial postérieur qui se termine par les filets plantaires.

Dans son long trajet, ce nerf émet successivement : 1° le nerf sciatique poplité externe ; 2° une branche pour les muscles de la région pelvi-crurale profonde ; 3° une autre pour les muscles cruraux postérieurs ; 4° le nerf saphène externe ; 5° un faisceau volumineux pour les muscles de la région jambière postérieure.

Nous étudierons toutes ces branches en consacrant un espace assez long au nerf sciatique poplité externe, qui est tellement disposé chez les solipèdes que les auteurs vétérinaires l'ont décrit comme un tronc particulier sous le nom de petit fémoro-poplité et même de petit sciatique. Nous passerons ensuite aux branches terminales.

BRANCHES COLLATÉRALES.

1° NERF SCIATIQUE POPLITÉ EXTERNE OU PETIT FÉMORO-POPLITÉ. — Le sciatique poplité externe se sépare du grand sciatique au niveau des jumeaux du bassin. Il se dirige ensuite en avant et en bas, passe entre le long vaste ou biceps fémoral et le bi-fémoro-calcanéen, et arrive en dehors de l'extrémité supérieure de la jambe, derrière le ligament latéral de l'articulation fémoro-tibiale, où il se termine par deux branches : le *nerf musculo-cutané* et le *tibial antérieur*.

Dans le long trajet qu'il parcourt depuis son origine jusqu'à sa bifurcation, le sciatique poplité externe ne fournit qu'un seul rameau collatéral : c'est un nerf cutané qui se détache de la branche mère au-dessus des jumeaux de la jambe, et qui traverse l'extrémité inférieure du long vaste, pour se terminer par des rameaux divergents destinés à la peau de la jambe. On peut lui donner le nom de *branche cutanée péronière*. Avant de devenir superficiel, ce nerf cutané donne un petit filet descendant qui va renforcer le nerf saphène externe, après avoir rampé sur le feuillet aponévrotique du jumeau externe. Cette branche, que l'on pourrait appeler *nerf accessoire du saphène externe*, procède quelquefois directement du sciatique poplité, comme on peut le remarquer dans la figure 299.

Branches terminales. — Ces deux branches animent la contractilité des muscles de la région jambière antérieure, et portent la sensibilité à la peau de la face antérieure du pied.

Le *nerf musculo-cutané* se place sous l'aponévrose jambière, envoie d'abord un paquet de rameaux dans l'extenseur latéral des phalanges, et continue à descendre entre ce muscle et son congénère, l'extenseur antérieur, jusqu'au milieu du tibia. Il traverse alors l'enveloppe fibreuse des muscles de la jambe, devient sous-cutané et gagne la face antérieure du métatarse, où il se perd dans le peau. Quelques-uns de ces filets terminaux peuvent être suivis jusqu'au devant de l'articulation métacarpo-phalangienne et même au delà (fig. 299, 6).

Le *nerf tibial antérieur* passe en avant du précédent sur le côté de l'extrémité supérieure de la jambe, et se plonge alors sous l'extenseur antérieur des phalanges, en donnant à ce muscle et au fléchisseur du métatarse de forts et courts rameaux. Puis il descend jusqu'au devant du tarse, toujours couvert par l'extenseur antérieur des pha-

langes, et placé au côté externe des vaisseaux tibiaux antérieurs. Quand il arrive en bas du tibia, il s'accole immédiatement à l'artère pédieuse, et la suit dans sa portion métatarsienne jusqu'au-dessus du boulet. Il quitte alors son vaisseau satellite et se porte sur le côté du doigt, où il s'épuise par émission de filets cutanés (fig. 299, 5).

Parmi les ramuscules que ce nerf abandonne dans son trajet, nous citerons ceux qui portent l'influence nerveuse au muscle pédieux.

2° BRANCHES DES MUSCLES DE LA RÉGION PELVI-CRURALE PROFONDE. — On sait que cette région comprend l'obturateur interne, les jumeaux et le carré crural. La branche nerveuse qui leur est destinée se trouve mince et assez longue. Elle se détache du tronc du sciatique au niveau du milieu de la crête sus-cotyloïdienne, et descend avec ce tronc derrière l'articulation coxo-fémorale, pour distribuer ses divisions terminales aux muscles sus-nommés. La plus longue et la plus forte va au carré crural. Celle de l'obturateur interne rentre dans le bassin par la petite échancrure sciatique et remonte jusqu'au voisinage de l'articulation sacro-iliaque.

3° BRANCHE DES MUSCLES CRURAUX POSTÉRIEURS. — Cette branche est grosse et courte; elle naît du cône formé par le grand sciatique au niveau des jumeaux pelviens, et se partage bientôt en plusieurs ramifications qui se jettent dans la courte portion du long vaste, la partie moyenne et inférieure du demi-tendineux et dans le demi-membraneux. Quelques-uns des filets destinés à ce dernier muscle rampent entre sa substance et celle du grand adducteur de la cuisse, dans lequel ils se terminent en partie (fig. 298, 12).

4° NERF SAPHÈNE EXTERNE. — Ce nerf commence à 5 ou 15 centimètres environ du point où le grand sciatique se plonge entre les jumeaux de la jambe. Il se place sur le jumeau externe, et descend, en dessous de la lame aponévrotique spéciale qui recouvre ce muscle, jusqu'à l'origine de la corde du jarret. Il reçoit alors son *nerf accessoire*, c'est-à-dire le filet de renforcement qui provient de la branche cutanée du sciatique poplité externe, et se prolonge alors sous l'aponévrose jambière, dans le creux du jarret, en accompagnant la veine saphène externe, et en suivant le bord externe de la lanière fibreuse destinée au renforcement du tendon d'Achille. Il présente ainsi, en dehors du jarret, la situation que le grand sciatique occupe au côté interne. On le voit ensuite passer sur la région tarsienne et s'épuiser en dehors du métatarse par plusieurs filets, dont quelques-uns descendent jusque sur le côté externe du doigt (fig. 298, 13 et 299, 3).

5° FAISCEAUX DES MUSCLES JAMBIERS POSTÉRIEURS. — Ce faisceau est constitué par de nombreuses branches qui s'échappent toutes à la fois du sciatique, à son passage entre les jumeaux, en formant un tronc gros et court. Les muscles de la couche superficielle, c'est-à-dire le bi-fémoro-calcanéen, le perforé et le petit ruban charnu, improprement nommé plantaire grêle par les vétérinaires, reçoivent des rameaux qui se distinguent par leur grand nombre et leur brièveté. Ceux de la couche profonde sont animés par les filets d'une branche unique, forte et longue, qui descend entre le perforé et le jumeau interne. On remarquera que le filet du prétendu plantaire grêle passe sous le jumeau externe en dehors du perforé, et qu'il représente exactement, par sa position, le rameau du soléaire de l'homme. Nous avons donc eu raison, avec Vicq-d'Azyr, Cuvier et d'autres auteurs, de nommer ce petit muscle soléaire, au lieu de lui conserver son nom de plantaire grêle qui s'applique à un autre élément musculaire.

6° Dans son trajet le long de la corde du jarret, le sciatique émet quelques minces filets cutanés que nous ne croyons pas devoir signaler plus amplement.

BRANCHES TERMINALES.

Nerfs plantaires (fig. 297, 10, 12). — Ces nerfs s'engagent tous deux dans la gaine tarsienne, en arrière du tendon perforant, avec les artères plantaires. Vers l'extrémité supérieure du métatarse, ils se séparent définitivement l'un de l'autre; l'externe se porte en dehors entre le tendon précité et le métatarsien rudimentaire; l'interne se place en dedans de ce tendon, et suit le bord postérieur du métatarsien interne. Tous deux descendent ensuite sur le boulet, où ils se comportent comme les nerfs analogues du membre antérieur.

CARACTÈRES DIFFÉRENTIELS DU PLEXUS LOMBO-SACRÉ DANS LES ANIMAUX
AUTRES QUE LES SOLIPÈDES.

Ainsi que pour le plexus brachial, les différences que nous aurons à signaler dans nos divers animaux domestiques à propos du plexus lombo-sacré sont légères dans la partie supérieure du membre; elles sont plus nombreuses dans la région du pied dont la disposition est plus ou moins compliquée, suivant les espèces.

RUMINANTS. — Le plexus lombo-sacré de ces animaux est constitué par deux paires lombaires et trois paires sacrées, comme chez les solipèdes; mais la troisième paire sacrée ne lui donne qu'un filet très-grêle qui gagne la deuxième en se dirigeant en bas et en avant.

Jusqu'au niveau de l'articulation fémoro-tibiale, les branches du plexus sont semblables à celles du cheval. Au-dessous de cette articulation, nous avons trouvé la disposition suivante sur le **Mouton** :

La *branche musculo-cutanée* du sciatique poplitée externe est forte et longue. Elle descend sur la face antérieure du métatarse; à la hauteur de l'articulation métatarsophalangienne, elle se bifurque et les rameaux de cette bifurcation forment les nerfs collatéraux dorsaux des doigts. Le *nerf tibial antérieur* présente deux branches parallèles aux vaisseaux tibiaux. L'une d'elles longe la région métatarsienne; lorsqu'elle arrive au fond du sillon compris entre les deux condyles du métatarse, elle se divise en deux rameaux qui constituent les collatéraux profonds des doigts; ces nerfs collatéraux fournissent des filets destinés à la face postérieure de la région digitée.

Le *grand sciatique* ressemble à celui des solipèdes. Ses branches terminales, ou les *nerfs plantaires*, diffèrent des nerfs plantaires du cheval par l'absence de l'anastomose transversale qui réunit les deux cordons dans la région des tendons.

PORC. — Le plexus lombo-sacré de cet animal se compose de deux paires lombaires et de trois paires sacrées, en regardant, bien entendu, comme une paire sacrée le tronc nerveux qui sort entre la dernière vertèbre lombaire et le sacrum. Le plexus peut se diviser aussi en deux parties; la première fournit un nerf fémoral et un nerf obturateur. La *branche saphène interne du nerf fémoral* est longue et volumineuse; à son origine, elle est aussi grosse que la branche qui se jette dans les muscles antérieurs de la cuisse; elle descend sur la face interne du métatarse et vient former le nerf collatéral dorsal du doigt interne.

Le *grand sciatique* est volumineux, arrondi. Les rameaux qu'il fournit aux muscles du bassin et du rayon fémoral présentent à peu près la même disposition que chez les solipèdes et les ruminants. On observe des différences dans le *sciatique poplitée externe* et dans les branches terminales.

Le *nerf musculo-cutané* gagne la région métatarsienne, où il se partage en trois rameaux qui vont former les nerfs collatéraux dorsaux des doigts.

Le *nerf tibial antérieur* descend entre les deux métatarsiens principaux et, au niveau de la racine des doigts médians, se divise pour aller s'anastomoser avec les nerfs plantaires. Quant aux *nerfs plantaires*, on remarque que l'externe, assez petit, donne les collatéraux des deux doigts externes, et que l'interne, le plus volumineux, descend entre les deux doigts principaux où il se bifurque, et qu'il donne plus haut un rameau au doigt interne.

CARNASSIERS. — Dans ces animaux, le plexus lombo-sacré est formé par les quatre dernières paires lombaires et les deux premières sacrées.

Les *nerfs crural et obturateur*, qui proviennent des quatrième, cinquième et sixième paires lombaires, ne présentent rien de particulier dans leur disposition.

La branche *saphène interne* est longue comme chez le porc; elle passe à la face interne du tarse, s'accôle au quatrième os métatarsien, et forme ensuite le nerf collatéral dorsal interne du quatrième orteil.

Le *grand sciatique* peut se décrire, comme chez l'homme, avec deux branches terminales qui se séparent l'une de l'autre un peu au-dessus de la face postérieure de l'articulation fémoro-tibiale. — Le *nerf sciatique poplité externe* passe à la surface du jumeau externe, puis s'engage entre les muscles long fléchisseur commun des orteils et long péronier latéral où il se bifurque. La *branche musculo-cutanée* descend sous le muscle long péronier latéral jusque vers le tiers inférieur de la jambe; là, elle devient superficielle, et, accompagnée d'une veine, elle se loge dans l'interstice compris entre le long péronier latéral et le jambier antérieur, passe en avant du tarse et gagne ainsi la partie supérieure du métatarse où elle se divise en trois rameaux. Il faut dire toutefois qu'au niveau de l'articulation tibio-tarsienne elle fournit un ramuscule très-grêle, qui se dirige en dehors et va former le nerf collatéral dorsal externe du premier orteil. Ses trois rameaux terminaux suivent chacun un espace intermétatarsien, et, à la hauteur des articulations métatarso-phalangiennes, ils se partagent en deux filets, d'où résulte la distribution suivante : le rameau externe forme les nerfs collatéraux dorsaux interne du premier orteil et externe du deuxième orteil; le moyen forme les collatéraux dorsaux interne du deuxième orteil et externe du troisième; enfin, l'interne fournit les collatéraux dorsaux interne du troisième orteil et externe du quatrième. — Le *nerf tibial antérieur* accompagne l'artère de même nom, descend le long de la face externe du tibia et se termine par deux branches au niveau du tarse. De ces deux branches terminales, l'une se distribue aux articulations tarsiennes et au muscle pédieux; l'autre, interne, suit le troisième espace intermétatarsien, et, vers les articulations métatarso-phalangiennes correspondantes s'anastomose avec le rameau interne du musculo-cutané et se perd dans les mêmes parties que celui-ci. — Le *sciatique poplité interne* forme la deuxième branche terminale du grand nerf sciatique, et représente, chez le **Chien** et le **Chat**, la portion du grand sciatique qui, dans le cheval, est située en arrière de l'articulation fémoro-tibiale. Il se continue par le *nerf tibial postérieur*, lequel nerf tibial se termine par les deux nerfs plantaires. Pendant son trajet, le sciatique poplité externe fournit des filets articulaires et musculaires, puis des filets cutanés; parmi ceux-ci, nous devons rappeler le *saphène externe* qui prend naissance par deux branches et s'épuise en arrière de la malléole, à la face externe du tarse. Les *nerfs plantaires* se distinguent en externe et interne. Celui-ci s'accôle au bord interne du tendon du muscle fléchisseur superficiel des phalanges; lorsqu'il atteint la partie moyenne du métatarse, il abandonne un filet grêle qui forme le collatéral

plantaire interne du quatrième orteil ; puis, il passe obliquement dans la direction du premier orteil, à la face profonde du tendon sus-indiqué, et fournit successivement trois filets, un pour chaque espace intermétatarsien. Ces filets s'anastomosent avec les branches terminales du plantaire externe, au niveau des articulations métatarso-phalangiennes. Parmi ces filets, les deux premiers fournissent au gros bourrelet de la patte.

Le *nerf plantaire externe* passe entre les deux tendons des fléchisseurs des orteils d'où il abandonne un filet qui constitue le collatéral plantaire externe du premier orteil. Il se place ensuite en dehors du fléchisseur profond et s'engage bientôt sous le court fléchisseur pour se diviser en plusieurs branches, les unes musculaires, les autres digitées. Ces dernières, au nombre de trois, suivent chacune l'espace interosseux correspondant, se bifurquent à la hauteur des articulations métatarso-phalangiennes, reçoivent les filets fournis par le plantaire interne et forment les collatéraux plantaires suivants : interne du premier orteil, interne et externe du second, interne et externe du troisième et externe du quatrième doigt.

COMPARAISON DU PLEXUS LOMBO-SACRÉ DE L'HOMME AVEC CELUI DES ANIMAUX.

On a l'habitude, en anatomie humaine, de décrire un plexus lombaire et un plexus sacré.

Le *plexus lombaire* est constitué par l'anastomose des branches inférieures des cinq paires lombaires; ces branches sont unies par des filets assez grêles, mais elles ne sont pas intriquées. Les divisions de ce plexus sont distinguées en *branches collatérales* et en *branches terminales*. Les premières destinées à la partie supérieure du membre et à la peau qui recouvre les organes génitaux externes sont représentées, chez les solipèdes, par les ramifications des nerfs lombaires que nous avons décrits isolément. Les branches terminales sont le *nerf obturateur* et le *nerf crural* ou *fémoral antérieur*. Rien à dire de particulier sur le nerf obturateur ; il sort du bassin par le trou sous-pubien, comme dans tous les animaux. On décrit quatre branches terminales du nerf crural, qui sont : le *musculo-cutané interne*, le *musculo-cutané externe*, le *nerf du triceps crural*, et le *saphène interne*. Les deux branches musculo-cutanées ont leur analogue, chez le cheval, dans le filet nerveux que nous avons désigné sous le nom de branche accessoire du saphène interne. Le nerf du triceps s'épuise dans le droit antérieur, le vaste externe et le vaste interne. Quant au saphène, il descend entre les muscles de la face interne de la cuisse, au-dessous de l'aponévrose, devient superficiel à une petite distance du condyle du fémur, fournit une branche rotulienne qui se divise dans la peau du genou, et une branche jambière qui s'épuise à la face interne des articulations tarsiennes et du pied.

Le *plexus sacré* comprend les trois premiers nerfs sacrés auxquels viennent s'adjoindre une branche lombo-sacrée fournie par les nerfs lombaires, et un filet assez grêle qui rejoint de la quatrième paire sacrée. Dix branches collatérales et une branche terminale partent du plexus sacré.

Les *branches collatérales* sont divisées en intra-pelviennes et extra-pelviennes : elles sont au nombre de cinq dans chaque groupe. Les premières sont destinées aux muscles de la paroi interne du bassin, à ceux du périnée et à la peau de cette région. Les secondes se répandent dans les muscles de la paroi externe du bassin et dans la peau de la face postérieure de la cuisse. Ce sont :

1° Des *branches viscérales* qui descendent sur les côtés du rectum et se perdent dans le plexus hypogastrique ; 2° le *nerf du releveur de l'anus* ; 3° le *nerf hémor-*

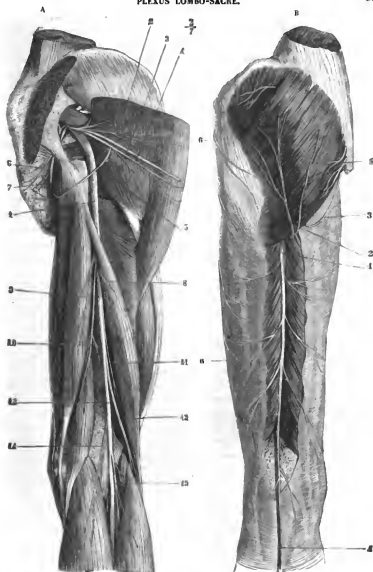

FIG. 300. — A, Nerf grand sciatique de l'homme (le muscle grand fessier est sectionné près de ses insertions au sacrum et renversé en dehors). — B, Nerf petit sciatique de l'homme (*).

(*) A. — 1, grand nerf sciatique; 2, branches fessières du petit sciatique; 3, branche fémorale du petit sciatique; 4, branche fessière du petit sciatique, qui se réfléchit sur le bord inférieur du muscle grand fessier (c'est elle qu'on retrouve en B.); 5, branche fémorale du petit sciatique; 6, nerf lumbosacral; 7, nerf obturateur interne; 8, branche du grand sciatique pour la longue portion du biceps; 9, branche du demi-tendineux; 10, branche du demi-membraneux; 11, branche de la courte portion du biceps; 12, nerf sciatique poplité externe; 13, nerf sciatique poplité interne; 14, branche du jumeau interne; 15, branche du jumeau externe.

B. — 1, branche fémorale du petit sciatique; 2, branches du grand fessier réfléchies sur le bord inférieur de ce muscle; 3, branche genitale du petit sciatique; 4, rameau terminal de ce nerf longeant la veine saphène externe; 5, branches postérieures des derniers nerfs sacrés; 6, 6, rameaux du nerf lumbosacral. (Bouvier et Bouchard.)

rhôidal ou *anal* ; 4° le *nerf de l'obturateur interne* qui semble partir, chez le cheval, du tronc sciatique ; 5° le *nerf honteux interne* que nous avons décrit à propos des nerfs sacrés. Chez l'homme, ce nerf sort du bassin par la grande échancrure sciatique et y reuvre ensuite par la petite ; en dedans de la tubérosité ischiatique, il se divise en deux branches : l'une, inférieure ou *perinéale* ; l'autre, supérieure ou *pénienne*. Celle-ci se place sur le dos de la verge et arrive jusqu'à la muqueuse du gland et du prépuce ; celle-là s'arrête dans les muscles et les téguments du périnée. 6° Le *nerf fessier supérieur* ; 7° le *nerf du pyramidal* ; 8° le *nerf du jumeau supérieur* ; 9° le *nerf du jumeau inférieur et du carré crural* ; 10° le *nerf petit sciatique* ou *fessier inférieur* dont la branche inférieure ou fémorale possède une longueur considérable ; en effet, cette branche descend sur le milieu de la face postérieure de la cuisse, au-dessous de l'aponévrose crurale jusqu'au creux poplité ; à partir de ce point, elle devient superficielle et se termine dans la peau de la partie supérieure de la jambe.

La *branche terminale* du plexus sacré forme le *grand nerf sciatique*, qui offre la disposition générale que nous avons décrite chez les carnassiers. Les rameaux collatéraux du grand sciatique sont le rameau de la longue portion du biceps ; le rameau du demi-tendineux ; celui du demi-membraeux ; le rameau du grand adducteur, et enfin celui de la courte portion du biceps. Il se termine par le sciatique poplité externe et le sciatique poplité interne.

Les *nerfs musculo-cutané* et *tibial antérieur*, qui continuent le sciatique poplité externe, se comportent à peu près comme dans le chien. Ils forment les collatéraux dorsaux du cinquième, du quatrième et du troisième orteil, ainsi que le collatéral du deuxième.

Le *sciatique poplité interne* présente un nerf saphène externe qui longe le bord externe du pied et offre même un rameau qui monte sur le dos de cet organe. Le saphène externe fournit les collatéraux dorsaux du premier orteil et le collatéral, externe du second. — Le *nerf tibial postérieur* prolonge le sciatique poplité interne dans la région de la jambe ; il se termine par les *nerfs plantaires*. Le plantaire interne fournit les nerfs collatéraux aux cinquième, quatrième et troisième orteils et le collatéral interne du deuxième orteil. Le nerf plantaire externe se divise en trois branches ; les deux branches superficielles forment les collatéraux du premier orteil et le collatéral externe du second ; la branche profonde glisse de dehors en dedans, en arrière des muscles interosseux, elle s'épuise dans les muscles interosseux du quatrième espace après avoir donné des filets à l'abducteur oblique du gros orteil, à l'abducteur transverse, aux deux derniers lumbricaux, aux interosseux et des ramuscules très-fins aux articulations du tarse avec le métatarse. On voit donc que, chez l'homme, les rameaux de la branche profonde du plantaire externe se rejoignent avec ceux du nerf plantaire interne pour former les nerfs collatéraux.

CHAPITRE III

DU GRAND SYMPATHIQUE.

PRÉPARATION DU GRAND SYMPATHIQUE (on doit exécuter sur la même pièce celle des nerfs *paravagastrique* et *spinal*). — Après avoir placé le sujet en première position, on enlèvera la masse des intestins, puis on procédera à la dissection de toute la portion abdomino-pelvienne du système, et à celle des branches terminales du pneumogastrique, après avoir abattu l'un des membres postérieurs, et avoir fait sauter la plus grande partie du coxal en sciant la symphyse du bassin avec le col de l'ilium. Le membre antérieur du même côté sera ensuite détaché, l'épaule

étant sciee préalablement en travers de sa partie moyenne, et la poitrine sera ouverte par l'ablation de toute la paroi costale, ablation pratiquée au moyen de deux traits de scie, l'un opérant la section des cartilages sternaux, l'autre celle des côtes près de leur extrémité supérieure. On peut alors préparer toute la portion thoracique de l'appareil nerveux ganglionnaire et des nerfs pneumogastriques. Il ne reste plus à effectuer que la dissection du sympathique et du nerf vague dans la région cervico-céphalique, avec celle du nerf spinal, opération qui n'offre aucune difficulté, et qui sera précédée de l'extirpation de la branche du maxillaire inférieur. — Il est utile d'injecter préalablement le système artériel; grâce à cette injection, on pourra suivre plus facilement les filets du sympathique qui sont accolés aux vaisseaux des organes de la cavité abdominale.

Le *grand sympathique*, encore appelé *trispianchnique*, à cause de sa position et de sa destination, est l'appareil nerveux des organes de la vie végétative.

Comme l'ont déjà appris les considérations générales sur les nerfs et sur l'ensemble du système nerveux, cet appareil a pour base deux longs cordons étendus de la tête à la queue, sous la colonne vertébrale, à droite et à gauche de la ligne médiane. Vers la dernière vertèbre sacrée, une partie de ces deux cordons converge l'une vers l'autre et s'accôle à l'artère coccygienne médiane. Quelques anatomistes pensent que le grand sympathique ne s'arrête pas à ce point, mais se prolonge sous les vertèbres du coccyx, où il viendrait aboutir à une sorte de ganglion qui a été décrit dans ces dernières années sous le nom de glande coccygienne. La nature de cette glande est fortement contestée.

Chaque cordon présente sur son trajet de nombreux ganglions et doit à leur présence l'aspect d'une véritable chaîne. Ces ganglions sont habituellement elliptiques; ils peuvent être semi-lunaires et arrondis, mais dans tous les cas hérissés de prolongements sur leurs bords. Au-dessous de chacune des régions du rachis, ils sont en nombre égal à celui des vertèbres; il faut en excepter la région cervicale, en face de laquelle on ne trouve que deux ganglions, l'un en haut, l'autre en bas du cou.

A cette chaîne arrivent des *rameaux afférents*, qui la constituent par leur réunion; rameaux fournis par les nerfs du bulbe rachidien et par les branches spinales inférieures, moins celles de la région coccygienne. Les rameaux afférents rejoignent le sympathique au niveau de chaque ganglion. Comme il n'y a que deux ganglions dans la région du cou, les filets afférents des paires nerveuses cervicales se groupent de façon à atteindre le ganglion supérieur et le ganglion inférieur. Les nerfs qui s'échappent des ganglions pour se jeter dans les viscères prennent le nom de *rameaux efférents* ou *émergents*. Ils enlacent les artères pour gagner leur destination et forment à la surface de ces vaisseaux ce que l'on appelle des *plexus*.

Cette idée générale de la disposition du grand sympathique montre assez que sa double chaîne ganglionnaire ne représente point deux nerfs particuliers, naissant dans un point déterminé et finissant dans un autre. Ces deux cordons n'ont, à proprement parler, ni origine, ni terminaison; ils émettent sans cesse des rameaux, mais ils en reçoivent aussi à chaque instant pour les remplacer. On pourrait donc les comparer, sous ce rapport, à l'artère spinale médiane qui présente à peu près le même mode de constitution, avec ses *afférents* fournis par les rameaux spinaux des trous de conjugaison et ses *efférents* destinés à la substance de la moelle.

STRUCTURE. — Les *ganglions* du grand sympathique diffèrent peu par leur structure des ganglions rachidiens, dont nous avons indiqué plus haut la constitution. Ils présentent une enveloppe de tissu conjonctif qui lance des cloisons très-fines à leur intérieur. Dans les loges sont renfermées des cellules un peu plus petites et plus pâles que celles des ganglions rachidiens, cellules rondes ou munies de pôles qui les mettent en communication avec des tubes nerveux afférents et efférents. On rencontre aussi

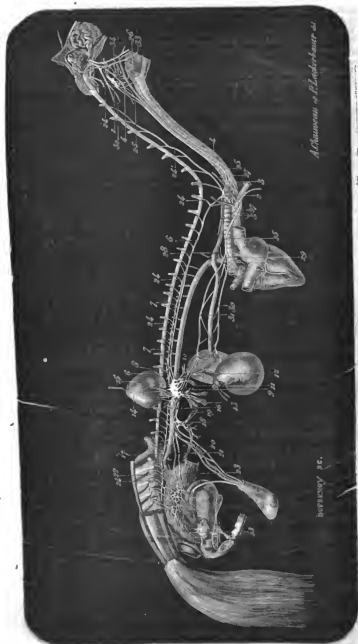

FIG. 301. — Ensemble du grand sympathique (figure en partie théorique. La moelle épinière est représentée dépouillée de son étui osseux dans toute l'étendue de ses portions cervicale, dorsale et lombaire) (*).

dans les ganglions des tubes qui ne font que les traverser, en s'accolant tout simplement aux cellules.

Les branches afférentes des ganglions relient la teinte blanche des nerfs cérébro-spinaux; aussi leur avait-on donné le nom de *nerf gris*. Elles doivent leur couleur aux fibres de Remak qu'elles renferment en grande quantité. A ces fibres nucléaires se trouvent associées des fibres nerveuses fines et des fibres à double contour qui proviennent des *rami communicantes* ou filets afférents fournis par les paires rachidiennes. Ces fibres franchissent souvent les ganglions pour se rendre directement aux organes.

Pour décrire la chaîne sympathique, nous la diviserons en cinq sections : une *céphalique*, une *cervicale*, une *dorsale*, une *lombaire*, une *sacrée*.

1^{re} Portion céphalique de la chaîne sympathique.

Elle se compose des ganglions *sphéno-palatin*, *ophtalmique*, *otique*, qui communiquent tous trois avec le ganglion cervical supérieur. Leur description a été rattachée à celle de la cinquième paire encéphalique.

2^{re} Portion cervicale de la chaîne sympathique.

La section cervicale de la chaîne ganglionnaire est formée de deux gros ganglions placés l'un en haut, l'autre en bas du cou, et reliés l'un à l'autre par un cordon intermédiaire.

A. GANGLION CERVICAL SUPÉRIEUR OU GUTTURAL (fig. 301, 1). — Ce ganglion présente un corps fusiforme très-allongé, accolé à l'artère carotide interne, compris avec elle dans un repli particulier de la membrane de la poche gutturale, et situé ainsi en avant de l'apophyse transverse de l'atlas, à proximité des nerfs glosso-pharyngien, pneumogastrique, spinal, hypoglosse, et de la branche inférieure de la première paire cervicale : nerfs mis en communication avec le ganglion par de minces filets, et formant de cette manière autour de lui un véritable plexus qui a été appelé *plexus guttural* par les anatomistes vétérinaires.

Rameaux afférents. — Ce sont les filets de communication appartenant aux nerfs qui viennent d'être énumérés. Ils sont trop peu importants pour mériter une mention particulière. Signalons aussi les filets fournis par les branches inférieures des quatre premières paires cervicales.

Rameaux émergents. — Ce sont : 1^o des branches accompagnant l'artère carotide interne jusque dans le crâne ; 2^o un gros faisceau qui gagne l'origine des trois divisions terminales de la carotide primitive ; 3^o de petits filets pour la membrane de la poche gutturale et la paroi du pharynx.

(*) De 1 à 2 : portion cervicale de la chaîne sympathique. — 1, ganglion cervical supérieur, au milieu du plexus guttural; 2, ganglion cervical inférieur; 3, ganglion cervical moyen; 4, cordon cervical intermédiaire, intimement uni, dans sa partie moyenne, avec le pneumogastrique; 5, nerfs cardiaques; 6, portion dorsale de la chaîne sympathique; 7, nerf grand splanchnique; 8, nerf petit splanchnique; 9, ganglion semi-lunaire, centre du plexus solaire; 10, portion de l'artère hépatique entourée par son plexus; 11, l'artère splénique de même; 12, l'artère gastrique, de même; 13, l'artère mésentérique antérieure, de même; 14, rein, mélangé relevé par une épine, recevant le plexus rénal; 15, la capsule surrénale, de même; 16, plexus lombo-aortique; 17, portion lombaire de la chaîne sympathique; 18, plexus mésentérique postérieur; 19, branches de ce plexus allant au mésentérique antérieur; 20, plexus brémiaire; 21, les rameaux qui vont au plexus pelvien; 22, portion sacrée de la chaîne sympathique; 23, plexus pelvique; 24, rameaux afférents fournis au sympathique par les paires rachidiennes; 25, le cordon qui reçoit six des rameaux cervicaux; 26, nerf pneumogastrique; 27, nerf supérieur (on voit le rameau pharyngien se détacher du pneumogastrique, un peu au-dessous); 28, nerf laryngé inférieur du côté droit; 29, celui du côté gauche au point où il contourne la croix de l'aorte; 30, nerf du plexus bronchique; 31, rameau œsophagien supérieur; 32, rameau œsophagien inférieur; 33, nerf spinal; 34, nerf hypoglosse; 35, nerf glosso-pharyngien (représenté trop gros).

Voici les principaux caractères anatomiques de ces trois ordres de rameaux :

a. Les branches satellites de l'artère carotide interne naissent à l'extrémité supérieure du ganglion. Elles peuvent varier de nombre. On en trouve généralement deux de volume inégal, une postérieure, et une antérieure qui est la plus petite. On les voit enlacer la carotide interne en s'anastomosant entre elles, et pénétrer avec ce vaisseau dans le sinus caverneux, où elles forment, par leurs divisions, un petit appareil plexiforme désigné sous le nom de *plexus caverneux*, plexus dont les diverses branches se mettent en rapport avec plusieurs des nerfs encéphaliques. Parmi ces branches on remarquera : 1° quelques filets réunis aux filets analogues du côté opposé, sur l'anastomose transverse qui joint les deux carotides internes dans le sinus caverneux ; 2° un rameau accolé au grand nerf pétreux, et concourant ainsi à la formation du nerf vidien, qui s'insère au ganglion sphéno-palatin ; 3° un ramuscule se rendant au ganglion ophthalmique de la cinquième paire ; 4° plusieurs filets se rendant au ganglion de Gasser ; 5° des rameaux qui se mêlent aux fibres des trois nerfs moteurs de l'œil.

b. Le faisceau carotidien inférieur, ou le faisceau destiné à l'extrémité terminale de la carotide primitive, s'échappe de la partie inférieure du ganglion guttural. Souvent il ne forme à son origine qu'un seul gros cordon. Mais ordinairement il est composé, dès son point de départ, de plusieurs rameaux reliés les uns aux autres par des filets de communication. Arrivés à leur destination, ces rameaux rencontrent des ramuscules émanés du glosso-pharyngien et du pneumogastrique, et s'anastomosent avec eux, pour former, autour de l'origine des trois branches terminales de la carotide primitive, le *plexus* dit carotidien, dont les ramifications suivent presque exclusivement la carotide externe et vont se perdre en majeure partie dans les glandes et les granulations salivaires. La division qui suit, chez l'homme, l'artère sphéno-épineuse se rend au ganglion otique ; il en est de même sans doute dans les animaux.

c. Les filets gutturaux et pharyngiens, nés du bord antérieur du ganglion et du faisceau carotidien inférieur, sont généralement fort déliés. Ceux qui gagnent la paroi supérieure du pharynx concourent, avec le glosso-pharyngien et le pneumogastrique, à former le *plexus pharyngien*.

B. CORDON INTERMÉDIAIRE AUX DEUX GANGLIONS CERVICAUX. — Ce cordon part de l'extrémité inférieure du ganglion cervical supérieur, s'accole intimement au pneumogastrique, qui le surpasse toujours en volume, et descend ainsi jusqu'à l'entrée de la poitrine, où il se sépare du nerf vague et se jette dans le ganglion cervical inférieur. Il ne reçoit ni ne donne aucune branche dans son trajet.

C. GANGLION CERVICAL INFÉRIEUR (fig. 301, 2). — Généralement plus gros que le supérieur, ce ganglion est placé en dedans de l'insertion costale du muscle scalène inférieur. Le droit, toujours un peu plus antérieur que l'autre se trouve immédiatement appliqué contre le côté de la trachée. Celui du côté gauche en est séparé par l'œsophage. L'un et l'autre répondent en dehors à l'artère vertébrale.

Le ganglion cervical inférieur présente des formes fort sujettes à varier et très-irrégulières. Il est tantôt lenticulaire, tantôt plus ou moins allongé, toujours comme étoilé, quelquefois double. Dans ce dernier cas, qui se rencontre peut-être plus fréquemment à gauche qu'à droite, ses deux portions se distinguent en antérieure et postérieure : celle-ci formant le *ganglion cervical inférieur* proprement dit (fig. 301, 2) ; celle-là beaucoup plus petite, reliée à l'autre par un large et court ruban grisâtre, et constituant ce qui a été appelé chez l'homme le *ganglion cervical moyen* (fig. 301, 3).

En avant, le ganglion dont la description nous occupe reçoit le cordon intermédiaire aux deux renflements ganglionnaires de la région du cou, soit directement, soit par

l'intermédiaire du ganglion cervical moyen, quand celui-ci existe. Il se continue en arrière avec la portion dorsale de la chaîne sympathique.

Rameaux afférents. — On en compte deux, provenant des paires cervicales.

L'un est un gros nerf satellite de l'artère vertébrale, logé avec elle dans les trous trachéliens des vertèbres du cou, formé par des filets émanés des deuxième, troisième, quatrième, cinquième, sixième et septième paires cervicales, et qui apporte ainsi en masse au grand sympathique le contingent de fibres nerveuses afférentes de la plupart des nerfs cervicaux (fig. 301, 24').

L'autre rameau est une branche isolée venant de la huitième paire cervicale.

On doit signaler de plus, au nombre des afférents, les filets envoyés par le pneumogastrique, filets qui aboutissent au ganglion cervical moyen lorsque celui-ci ne manque point. (*Voyez la description du pneumogastrique.*)

Rameaux émergents. — Ils se détachent de la partie postérieure et inférieure du ganglion, et se portent, pour la plupart, au cœur. Quelques filets extrêmement fins vont au médiastin antérieur ou se jettent sur les artères collatérales du tronc brachial.

Les *nerfs cardiaques* (fig. 301, 5) traversent le péricarde par sa base, s'accroient à l'aorte primitive, et se distribuent ensuite au tissu des ventricules et des oreillettes. Quelques-uns suivent les divisions de l'artère pulmonaire, et vont concourir à la formation du plexus bronchique.

Pour arriver au cœur, ces nerfs suivent les artères axillaires et la trachée, en formant sur la face inférieure de ce dernier conduit un très-large faisceau nommé *plexus trachéal* en anatomie vétérinaire, plexus impair, traversé d'arrière en avant par les deux nerfs récurrents, qui lui abandonnent ou qui en reçoivent de nombreux filets.

Les *nerfs cardiaques*, chez le cheval, sont au nombre de cinq ; deux proviennent du ganglion cervical gauche et trois sont fournis par le ganglion cervical droit.

Parmi les deux premiers, l'un d'eux, formé par des filets très-faciles à dissocier, s'applique sur le tronc brachial gauche et l'aorte antérieure et suit celle-ci jusqu'à son origine. A ce niveau, il se partage en plusieurs rameaux ; les uns s'enfoncent dans le sillon compris entre l'auricule droite et l'origine de l'artère pulmonaire ; les autres passent entre cette dernière et l'aorte primitive pour gagner la racine du poumon. Ce nerf fournit de très-grêles filets au bord antérieur du cœur. Le deuxième nerf cardiaque gauche commence par deux branches qui partent du ganglion cervical moyen et du ganglion cervical inférieur. De leur réunion résulte un long cordon qui se dirige de haut en bas, d'avant en arrière et de gauche à droite, en croisant la face inférieure de la trachée ; arrivé à droite de l'aorte postérieure, au-dessous du nerf récurrent, il se distribue au cœur et au poumon.

Les nerfs cardiaques qui prennent naissance du côté droit sont ainsi disposés. Le plus volumineux émerge du ganglion cervical moyen, s'accroie au pneumogastrique, s'infléchit avec lui sous l'artère axillaire, s'en détache un peu au delà de ce vaisseau, reçoit des rameaux du récurrent gauche et se jette dans la base du cœur, après avoir abandonné quelques filets qui se rendent au plexus bronchique. Le deuxième, beaucoup plus petit, se détache du même ganglion moyen, reçoit quelques branches du récurrent droit, s'applique à la surface de l'aorte antérieure jusqu'à la face supérieure des oreillettes. Enfin, le troisième, aussi gros que le précédent, provient du récurrent droit, du ganglion cervical inférieur et du pneumogastrique ; il s'enfonce dans le cœur à droite de l'aorte.

3° Portion dorsale de la chaîne sympathique.

Le cordon représenté par cette portion de la chaîne sympathique part du ganglion cervical inférieur, et s'étend, d'avant en arrière, jusqu'au diaphragme, en passant sous l'extrémité supérieure des côtes, ou plutôt sous les articulations vertébro-costales, contre lesquelles il se trouve appliqué par la plèvre, et en croisant les artères intercostales. Il se continue dans la cavité abdominale par la portion lombaire, après avoir franchi, avec le petit psoas, l'arcade du bord supérieur du diaphragme.

Ce cordon présente sur son trajet, au niveau de chaque espace intercostal, un petit renflement ganglionnaire fusiforme, soit dix-sept en tout. Les deux ou trois premiers manquent le plus souvent ; mais alors l'extrémité antérieure du cordon offre, dans une assez grande étendue, l'aspect d'un ganglion rubané, qui semble provenir de l'allongement en arrière de la masse grise inférieure de la portion cervicale.

Rameaux afférents. — Fournis par les branches inférieures des nerfs dorsaux, ces rameaux sont au nombre de un à trois pour chaque ganglion. Pour se rendre du trou de conjugaison au sympathique, ils traversent l'extrémité supérieure de l'espace intercostal, en passant tantôt en arrière, tantôt en avant de l'artère du même nom.

Rameaux émergents. — Quelques-uns, en fort petit nombre et très-déliés sont destinés aux plèvres. Ceux qui doivent surtout fixer l'attention sont les *nerfs grand et petit splanchniques*.

a *Nerf grand splanchnique* (fig. 301, 7). Il commence à se détacher de la chaîne dorsale vers le sixième ou le septième ganglion, se dirige en arrière, accolé au côté externe de cette chaîne, reçoit un rameau de renforcement de chacun des renflements au voisinage desquels il passe, les deux ou trois derniers exceptés, et pénètre dans la cavité abdominale par l'arcade du psoas, où il présente habituellement une petite masse ganglionnaire ; après quoi il s'infléchit en dedans, et se termine, sur le côté de l'aorte, entre les troncs cœliaque et mésentérique, par une seconde masse énormément développée, désignée sous le nom de *ganglion solaire*.

Les deux *ganglions solaires* ou *semi-lunaires*, comme on dit encore, les plus considérables de l'économie tout entière, sont allongés d'avant en arrière et aplatis de dessus en dessous. Ils communiquent l'un avec l'autre au moyen d'un large et fort cordon grisâtre embrassant en arrière le tronc de la grande mésentérique, et par une multitude de filets qui vont du gauche au droit en avant de ce même vaisseau ; disposition d'où résulte un plexus impair situé à la face inférieure de l'aorte entre l'origine des deux troncs artériels précités.

Ce plexus, nommé *plexus solaire*, reçoit quelques branches du cordon œsophagien supérieur du pneumogastrique. Il se subdivise, sur la périphérie, en plusieurs plexus secondaires qui partent, comme d'un centre, du réseau principal, et dont les ramifications, très-grosses et très-nombreuses, se portent dans les organes voisins et en accompagnant les divisions artérielles et autour desquelles on les voit s'enlacer, s'anastomoser d'une manière très-compiquée. C'est ainsi que l'on décrit à part : 1° un *plexus gastrique*, allant à l'estomac, sur les parois duquel ses rameaux s'anastomosent avec ceux des pneumogastriques ; 2° un *plexus hépatique*, destiné au foie, au duodénum, au pylore, au pancréas ; 3° un *plexus splénique*, qui se jette dans la rate et en partie sur l'estomac ; 4° un *plexus mésentérique antérieur*, le plus considérable de tous, se distribuant aux mêmes organes que l'artère de même nom ; 5° un *plexus rénal* et un *plexus surrénal*, ces deux derniers doubles, peu distincts l'un de l'autre, et gagnant,

par leurs divisions terminales, les reins et les capsules surrénales. La terminaison des filets de ces plexus a été étudiée en splanchnologie.

Il faut ajouter enfin à ce riche appareil nerveux le plexus *lombo-aortique*, formé par des branches fortes et nombreuses qui naissent du plexus solaire en arrière de l'artère grande mésentérique, rampent sur les côtés et la face inférieure de l'aorte, en s'anastomosant fréquemment ensemble, et se réunissent au plexus mésentérique postérieur.

b. Nerf petit splanchnique (fig. 301, 8). — Ce rameau est constitué par deux ou trois filets qui émanent des derniers ganglions sous-dorsaux, et qui, au lieu de se réunir, comme les autres, au grand nerf splanchnique, avec lequel ils communiquent, du reste, par une ou deux fines divisions, se rassemblent en un court et mince cordon, dont les ramifications se jettent directement dans le plexus solaire ou se confondent avec les nerfs du rein et de la capsule surrénale.

A° Portion lombaire de la chaîne sympathique.

Elle représente un cordon semblable à celui de la portion dorsale, pourvu de renflements ganglionnaires fusiformes en nombre égal à celui des paires nerveuses lombaires. Ce cordon, appliqué sur le petit psoas près du ligament vertébral commun inférieur, est recouvert à gauche par l'aorte, à droite par la veine cave postérieure. Il se continue directement avec la portion sacrée de la chaîne sympathique au niveau de l'articulation lombo-sacrée.

Rameaux afférents. — Fournis par les branches inférieures des nerfs lombaires, ces rameaux se comportent exactement comme ceux de la région dorsale.

Rameaux émergents. — Ce sont de courts filets analogues à ceux qui constituent par leur réunion les nerfs splanchniques. Leur nombre n'est pas constant. Il est, en général, inférieur à celui des ganglions. On en compte deux ou trois qui se réunissent au plexus lombo-aortique. Les autres gagnent l'origine de l'artère petite mésentérique, s'anastomosent autour d'elle avec l'extrémité postérieure des branches de ce plexus, et forment ainsi un nouveau réseau nerveux impair désigné sous le nom de *plexus mésentérique postérieur* (fig. 301, 18).

Ce plexus, au centre duquel existe un ganglion plus ou moins volumineux, envoie sur les diverses branches de l'artère petite mésentérique des ramifications destinées aux parois du côlon flottant et du rectum.

Il fournit de plus : 1° deux ou trois gros rameaux qui suivent la veine mésaraïque postérieure et vont rejoindre le plexus mésentérique antérieur, après avoir jeté quelques divisions dans l'épaisseur du mésentère colique (fig. 301, 21).

2° Des branches satellites des deux artères *spermatiques*, constituant les plexus de même nom (fig. 301, 20).

3° Deux ou trois longues divisions (fig. 301, 21) qui entrent de chaque côté dans le bassin, en rampant sous la face externe du péritoine, et qui gagnent le plan latéral du rectum, où elles rencontrent des filets émanés directement des nerfs sacrés inférieurs. De l'anastomose de ces divisions résulte un riche réseau nerveux, appelé chez l'homme *plexus hypogastrique*, et que nous désignerons sous le nom de *plexus pelvien*, réseau destiné à tous les organes contenus dans la cavité du bassin (fig. 301, 23).

5^e Portion sacrée de la chaîne sympathique.

Continuation du cordon lombaire, cette partie de la chaîne sympathique se trouve située sous le sacrum, en dedans des nerfs sacrés inférieurs. Elle présente quatre ganglions très-allongés, qui communiquent avec ces nerfs par un ou plusieurs filets, et qui donnent naissance à plusieurs ramuscules très-fins, perdus dans le tissu cellulaire de la face inférieure du sacrum. Son extrémité postérieure, qui termine en arrière le grand sympathique, ne semble pas se comporter toujours de la même manière. On la voit parfois s'effiler en un ramuscule très-délié, qui se porte sur l'artère coccygienne médiane et s'anastomose avec celui du côté opposé. Mais parfois aussi on ne distingue pas ce ramuscule, et le cordon sous-sacré semble être brusquement terminé par le filet de communication de la dernière paire sacrée.

FONCTIONS. — Les fonctions du sympathique sont encore peu connues, malgré les travaux d'un assez grand nombre de physiologistes à la tête desquels il faut citer Claude Bernard. Ce nerf, dans l'état physiologique, possède une sensibilité extrêmement obscure qui peut devenir très-vive dans les cas pathologiques. Il conduit aux organes les excitations motrices inconscientes qui prennent naissance dans la moelle. Par les filets qu'il fournit aux vaisseaux (nerfs vaso-moteurs), il tient sous sa dépendance les phénomènes circulatoires, surtout dans les réseaux capillaires; il peut faire contracter ces canaux ou bien produire leur dilatation active, par conséquent ralentir ou accélérer la vitesse du cours du sang. Par cette action sur les vaisseaux, peut-être agit-il secondairement sur la nutrition des organes dans lesquels les vaisseaux se distribuent.

CARACTÈRES DIFFÉRENTIELS DU GRAND SYMPATHIQUE DANS LES ANIMAUX
AUTRES QUE LES SOLIPÈDES.

Dans tous les mammifères domestiques, la disposition générale du grand sympathique se ressemble beaucoup; nous n'avons donc que des différences peu importantes et peu nombreuses à signaler.

On remarque, chez le **Bœuf**, que le filet cervical du grand sympathique ne provient pas de l'extrémité inférieure du fuseau figuré par le ganglion supérieur. Il se détache en arrière de la partie moyenne de ce ganglion; il est divisible en deux ou trois filets pendant un certain trajet, après lequel il s'accolle au pneumogastrique. Le rameau qui part de l'extrémité inférieure du ganglion cervical est énorme et gagne la division de l'artère carotide primitive. Le rameau qui accompagne l'artère carotide interne est aussi considérable.

Dans le **Chien**, le cordon cervical sympathique est intimement confondu avec le pneumogastrique; il n'est pas possible d'isoler ces deux nerfs l'un de l'autre, comme on peut le faire chez les solipèdes et les ruminants. Sur le **Lapin**, on trouve les deux cordons nerveux indépendants sur toute la longueur du cou.

Le **Porc** présente un ganglion cervical supérieur, fusiforme, très-allongé. A son extrémité inférieure, il donne naissance à plusieurs filets dont un s'accolle au pneumogastrique, dans la région cervicale, et s'en sépare ensuite pour se jeter dans le ganglion cervical moyen; les autres se portent sur la dixième paire et se confondent avec elle au niveau d'un renflement ganglionnaire qu'elle possède en arrière du pharynx. A l'entrée de la poitrine, on aperçoit un rameau qui se sépare du pneumogastrique pour

s'accoler aux artères axillaires et se jeter ensuite dans le cœur. Ce rameau est peut-être formé par les filets du sympathique qui s'étaient réunis au pneumogastrique en haut du cou.

COMPARAISON DU GRAND SYMPATHIQUE DE L'HOMME AVEC CELUI DES ANIMAUX.

Il est disposé et divisé de la même manière que chez les animaux.

La *portion cervicale* se compose d'un ganglion supérieur, fusiforme, d'où émergent beaucoup de branches qui ont été étudiées avec un grand soin. On les décrit en : 1° branches supérieures ou intra-crâniennes ; 2° branches externes ou anastomotiques avec les quatre premiers nerfs rachidiens ; 3° branches internes ou viscérales, branches se mêlant aux filets pharyngiens et laryngés du pneumogastrique ; 4° branches antérieures ou carotidiennes externes ; celles-ci se portent sur la carotide primitive et présentent au milieu d'elles un petit ganglion appelé intercarotidien ; 5° branches postérieures, musculaires ou osseuses. Toutes ces branches sont représentées chez le cheval où nous les avons décrites. Un filet cervical et deux ganglions inférieurs, distingués en ganglion moyen et ganglion inférieur, complètent cette région sur laquelle nous n'avons rien à dire de particulier.

La *portion thoracique* est absolument identique par sa disposition avec celle des animaux ; elle donne naissance à un nerf grand splanchnique se terminant sur les ganglions semi-lunaires.

Il n'y a pas non plus de différences à signaler relativement à la *portion lombaire* et à la *portion sacrée* que l'on désigne aussi sous le nom de *portion pelvienne*.

CHAPITRE IV

DU SYSTÈME NERVEUX CHEZ LES OISEAUX.

PARTIES PROTECTRICES DE L'AXE CÉRÉBRO-SPINAL. — Les parties protectrices des centres nerveux sont les mêmes dans tous les animaux vertébrés, par conséquent nous n'aurons que peu de chose à dire à propos des oiseaux. Nous n'ajouterons rien à la description de l'étui osseux telle qu'elle a été faite à la page 125. Quant aux *enveloppes* ou *méninges*, elles sont au nombre de trois et disposées comme dans les mammifères. « On retrouve dans les oiseaux la *faux du cerveau* ; elle a, dans le *Dindon*, la forme d'un segment de cercle ; elle s'étend du milieu de l'intervalle des ouvertures des nerfs olfactifs jusqu'à la tente du cervelet. La *faux du cervelet* manque ; sa *tente* est peu étendue, soutenue par une lame osseuse, et il y a en outre deux replis particuliers, un de chaque côté, qui séparent les hémisphères d'avec les tubercules quadrijumeaux (Cuvier). » Par l'absence de la *faux du cervelet*, les méninges des oiseaux se rapprochent donc plus de celles des solipèdes que de celles de l'homme. D'après Leydig, la *faux du cerveau* s'ossifie en partie chez les oiseaux.

MOELLE ÉPINIÈRE. — Dans les oiseaux, la moelle épinière est creusée à son centre d'un canal central et présente aussi, comme sur les mammifères, deux renflements : l'un cervico-dorsal et l'autre lombaire. Cet organe se prolonge jusque dans les vertèbres coccygiennes et fournit ainsi une preuve de plus contre l'assertion de certains naturalistes qui voulaient établir un rapport constant entre la longueur de la moelle épinière

en arrière, et le développement de la région coccygienne. On remarque que les deux faisceaux supérieurs de l'axe médullaire sont écartés l'un de l'autre vers le renflement lombaire et se joignent ensuite vers la région sacrée. Ils limitent entre eux un espace elliptique appelé *sinus rhomboïdal*, espace rempli par une substance conjonctive gélatineuse, transparente, qui n'est pas autre chose qu'une sorte d'efflorescence de l'épendyme du canal central.

ENCÉPHALE. — Chez le *Cocq*, d'une taille moyenne, l'encéphale pèse environ 4 gr. Il comprend les trois parties que nous avons distinguées dans les mammifères.

La *moelle allongée* n'est pas divisée en deux sections par la protubérance annulaire, qui manque chez les oiseaux; les pédoncules cérébelleux se fixent immédiatement sur les corps restiformes. La face inférieure de l'isthme est fortement convexe en arrière; en avant, elle présente la saillie des tubercules bigeminés réunis l'un à l'autre par un cordon transversal relativement volumineux, formé par les nerfs optiques entrecroisés sur la ligne médiane. La face supérieure est déprimée au-dessous du cervelet, de façon à constituer un quatrième ventricule taillé aussi en bec de plume à écrire. En avant de ce ventricule, on trouve les tubercules bigeminés. Au nombre de deux, ces tubercules sont volumineux, écartés l'un de l'autre supérieurement, où ils embrassent le cervelet, et saillants sur les régions latérales de la face inférieure. Ils sont creux intérieurement et mis en communication avec l'aqueduc de Sylvius. Les couches optiques sont peu développées.

Le *cervelet* est à peu près réduit au lobe médian; les lobes latéraux, situés en arrière et en bas du médian, sont très-petits et coniques. Par son extrémité antérieure, ce ganglion cérébral s'engage entre les tubercules bijumeaux et vient toucher aux hémisphères du cerveau. Le cervelet est annelé transversalement à sa surface; entre les sillons principaux existent aussi des sillons secondaires, comme dans les mammifères. La substance blanche forme à son intérieur une arborisation en rapport par le nombre de ses branches avec la simplicité de la surface de l'organe. Au centre du cervelet des oiseaux, on rencontre une petite cavité qui communique avec le quatrième ventricule.

Le *cerveau*, divisé en deux hémisphères par un sillon peu profond, a la forme d'un cœur de carte à jouer, forme qui est plus prononcée encore lorsqu'on regarde le cerveau par sa face inférieure. Les circonvolutions ont disparu sur les faces supérieures et latérales de l'organe; sur la face inférieure, on aperçoit un vestige de la scissure de Sylvius; cette scissure se dirige obliquement d'arrière en avant et de dedans en dehors. Les lobules olfactifs, peu développés, sont placés près de la ligne médiane et accolés l'un à l'autre. Les deux cavités ventriculaires sont confondues, car on remarque l'absence complète du corps calleux et du septum lucidum. Le ventricule ne présente pas de portion réfléchie, par conséquent, les hippocampes, les lobules mastoïdes, font défaut; les corps striés sont, au contraire, volumineux et occupent à peu près tout le plancher du ventricule.

NERFS CRANIENS. — Ils sont au nombre de douze paires comme dans les mammifères. Leur origine est analogue sinon absolument identique; les différences que l'on observe, presque insignifiantes, tiennent à la disposition du pont de Varole et à la convexité de la face inférieure de l'isthme.

Nerf olfactif. — Nous avons dit, plus haut, comment il était formé à la partie antérieure des hémisphères cérébraux.

Nerf optique. — Il semble se détacher du tubercule bigeminé, et après un très-court trajet il s'entrecroise avec celui du côté opposé. Dans certains oiseaux, surtout

les rapaces diurnes, les nerfs optiques sont constitués par des faisceaux de tubes nerveux qui décrivent des ondulations.

Nerf oculo-moteur commun. Nerf pathétique. Nerf oculo-moteur externe. — Rien de particulier à signaler dans leur origine et leur distribution.

Nerf trijumeau. — Ce nerf se partage en trois branches principales, ainsi que nous l'avons vu dans tous les animaux domestiques. La *branche ophthalmique* présente un rameau nasal, un rameau qui devient superficiel et s'étend jusqu'à l'extrémité du bec, et enfin un troisième filet qui se perd au pourtour de l'orifice inférieur des cavités nasales.

Le *maxillaire supérieur* sort du crâne par l'orifice qui livre passage au maxillaire inférieur, rampe au-dessous de l'orbite, traverse l'os maxillaire et vient se terminer sur les côtés du bec par des filets qui rappellent les rameaux sous-orbitaires du cheval.

Le *maxillaire inférieur* fournit deux branches : l'une traverse le conduit dentaire et arrive jusqu'à l'extrémité de la mandibule inférieure ; l'autre se répand dans les téguments sous-cornés de la même mandibule.

Nerf facial. — Il est très-peu développé dans les oiseaux. « Il se distribue aux muscles des mâchoires et aux petits muscles qui redressent les plumes de la tête (Cuvier). »

Nerf glosso-pharyngien. — Rien à dire sur sa disposition.

Nerf pneumogastrique. — Ce nerf offre très-peu de différences ; il est aussi étendu que chez les mammifères ; ses anastomoses et ses rapports sont à peu près les mêmes. Seulement il n'est pas entièrement constitué à sa sortie du crâne ; il présente toujours deux ou trois filets constituants qui se rejoignent et se confondent à quelque distance de l'orifice d'émergence. Les récurrents fournissent des ramuscules au jabot.

Nerf spinal. — Il présente aussi une racine médullaire qui commence à la hauteur de la troisième vertèbre cervicale ; il s'accole au nerf vague pour devenir superficiel.

Nerf hypoglosse. — Même origine que dans les animaux quadrupèdes. Au point où il croise le pneumogastrique, il abandonne un long filet qui se dirige vers la poitrine en suivant la veine jugulaire. Sur les côtés du larynx, il se partage en deux branches : l'une se dirige en avant en passant sous la langue ; l'autre affecte la même direction, mais en passant sur la face supérieure de cet organe.

NERFS RACHIDIENS. — Nous n'insisterons que sur les nerfs de l'aile et du membre pelvien, les autres nerfs rachidiens ayant une disposition analogue à celle que nous avons déjà décrite.

Plexus brachial. — Trois branches principales, la dernière paire cervicale et les deux premières dorsales, forment ce plexus dans les **Palmipèdes** ; chez les **Gallinacées**, on en compte quatre, les trois dernières paires cervicales et la première dorsale. Ces branches s'anastomosent sous la face profonde de l'articulation scapulo-humérale. Le plexus une fois constitué fournit quelques rameaux collatéraux et se termine par deux faisceaux de branches. Le premier rameau collatéral se rend au muscle pectoral profond ; un autre se distribue dans les muscles qui entourent la tête de l'humérus, ainsi que dans la capsule articulaire. Les faisceaux de branches terminales peuvent être distingués, d'après leur position, en antérieur et postérieur. Celui-ci représente le *brachial cutané interne* et le *nerf radial* ; il donne des rameaux musculaires, des rameaux cutanés qui s'étendent jusqu'aux doigts qui sont placés à l'extrémité de l'aile. Le faisceau antérieur, plus volumineux, s'étend aussi à tout le membre où il s'épuise par des filets sensitifs et des filets moteurs ; tout près de son origine, il abandonne des ramuscules au pectoral superficiel. Ce faisceau représente le *médian*, le *cubital* et le *brachial antérieur* ou musculo-cutané des mammifères.

Plexus lombo-sacré. — Deux paires lombaires et quatre paires sacrées entrent dans la constitution de ce plexus. Chez le **Coq**, il peut se diviser nettement en deux portions, l'une antérieure, l'autre postérieure, séparées par un espace assez considérable.

La *portion antérieure* se compose des branches lombaires et d'une partie de la première paire sacrée; leur fusion s'opère sur la crête osseuse très-saillante qui sépare la région lombaire du sacrum. Elle donne naissance à quatre ou cinq branches, parmi lesquelles on reconnaît très-bien : 1° un *filet pour le muscle du fascia lata*; 2° un *nerf crural* ou *fémoral*; 3° un *nerf saphène interne* qui descend jusque sur la jambe, et 4° un *nerf obturateur*. Ce dernier, très-grêle, se dirige de haut en bas, d'avant en arrière, et se jette dans le muscle qui ferme le trou ovalaire.

La *portion postérieure* comprend une partie de la première paire sacrée et les trois suivantes tout entières. Ces cordons nerveux se dirigent en dehors, vers l'échancrure sciatique, où ils se réunissent; pendant ce trajet à l'intérieur du bassin, ils sont entourés par le tissu du rein. La distribution de cette portion du plexus rappelle celle que nous avons étudiée chez le cheval. Ainsi, en sortant de l'échancrure sciatique, on lui voit donner des *nerfs fessiers postérieurs*, des *nerfs fessiers antérieurs*, puis deux longues branches qui restent accolées l'une à l'autre jusqu'aux jumeaux. Ces branches sont : 1° le *grand sciatique*, avec un rameau pour les jumeaux et les muscles jambiers postérieurs; 2° le *sciatique poplité externe* qui, en dehors de l'extrémité supérieure de la jambe, se divise en *nerf musculo-cutané* et *nerf tibial antérieur*.

LIVRE SEPTIÈME

APPAREIL DES SENS

Parmi les nerfs dont la description vient d'être faite dans le livre précédent, ceux qui ont été désignés sous le nom de *nerfs sensibles* ont pour usage principal ou même exclusif, avons-nous dit, de conduire à l'encéphale les excitations qui ont leur source dans le monde physique extérieur. Ces nerfs représentent donc les instruments essentiels des sensations, et les organes dans lesquels ils se rendent constituent les **Appareils des sens**. Ceux-ci, admirablement disposés pour la réception des excitations cérébrales, sont au nombre de cinq : l'*appareil du sens du toucher*, l'*appareil du goût*, l'*appareil de l'odorat*, l'*appareil de la vision* et l'*appareil de l'ouïe*. Nous allons, dans une esquisse rapide, faire connaître leurs principaux caractères.

CHAPITRE PREMIER

APPAREIL DU TOUCHER.

Le sens du toucher est préposé à l'appréciation des sensations tactiles et, accessoirement, de celles qui résultent des variations de température.

L'appareil qui le constitue est formé par les radicules périphériques des nerfs de la sensibilité générale, dispersées dans le tégument externe, c'est-à-dire dans la peau, cette membrane résistante qui enveloppe exactement tout le corps de l'animal, et se continue au pourtour des ouvertures naturelles avec le tégument interne ou les membranes muqueuses.

La peau tout entière représente donc l'organe du toucher ; mais cette membrane offre, comme dans l'homme, certaines régions privilégiées qui jouent un rôle beaucoup plus actif que les autres dans l'exercice de ce sens : ce sont les quatre extrémités et les lèvres.

L'étude de la peau, quoique étant du ressort de l'anatomie générale, sera faite ici avec quelques détails ; on examinera ensuite la disposition de ses *appendices*, les poils et les productions cornées.

ARTICLE PREMIER. — DE LA PEAU PROPREMENT DITE.

La peau proprement dite se compose de deux parties : le *derme* et l'*épiderme*.

DERME. — Le *derme* ou le *chorion* forme presque la totalité de l'épaisseur de la membrane. Sa face interne adhère plus ou moins aux parties sous-jacentes par l'intermédiaire d'une expansion cellulo-graisseuse. Sa face externe, couverte par l'épiderme, qu'elle sécrète, est percée de trous qui livrent passage aux poils, ou qui versent à la surface de la peau le produit de sécrétion des glandes sudoripares et sébacées ; cette face

externe présente de plus une multitude de petites élevures désignées sous le nom de *papilles*, et dans lesquelles se terminent le plus grand nombre des extrémités nerveuses.

Le derme n'a point partout la même épaisseur ; il est beaucoup plus mince dans les points qui se trouvent protégés par leur position même contre les causes vulnérantes, comme le dessous du ventre, la face interne des membres, l'entre-deux des cuisses, etc. ; il est aussi fort peu épais au pourtour des ouvertures naturelles, pour ménager la transition entre les deux téguments, et laisser à ces ouvertures toute la flexibilité dont elles ont besoin.

Structure. — Le derme est constitué par des faisceaux de tissu conjonctif entrecroisés et nattés d'une façon solide, entre lesquels existent quelques fibres musculaires lisses qui déterminent, par leur contraction, le phénomène appelé *chair de poule*. Assez lâche dans ses parties profondes, *couche réticulaire*, le derme loge le fond des follicules pileux, les glandes sudoripares et des pelotons adipeux ; son tissu est au contraire très-condensé dans sa partie superficielle, *couche papillaire*, où, sur les dernières limites de la membrane, il forme un liséré amorphe.

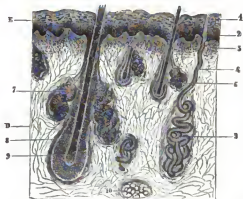

FIG. 302. — Coupe de la peau du cheval (ailes des naseaux) (*).

Les *papilles* se distinguent en papilles vasculaires et en papilles nerveuses ; elles sont disposées suivant un ordre régulier en séries parallèles. Les papilles abondent dans les points où la peau est plus particulièrement préposée à l'exercice du toucher, comme sur les lèvres et sur la membrane kératogène, ou bien encore dans les régions où la sensibilité est très-vive ; exemple : le scrotum, le fourreau, les téguments du pénis. Les prolongements papillaires du derme sont coniques ou fongiformes et pédiculés. Leurs dimensions sont très-variables ; elles peuvent mesurer de 0^{mm},03 à 0^{mm},07 de largeur à leur base, et 0^{mm},07 à 0^{mm},25 de longueur. Les papilles nerveuses sont les organes du tact ; elles renferment, soit un corpuscule de Meissner, soit un corpuscule de Krause.

Les *glandes sébacées* sont accolées aux follicules pileux ; chaque poil est flanqué de deux glandes sébacées. Ces petits organes, à épithélium fortement granuleux, sont babi-

(*) E, épiderme ; D, derme. — 1, couche cornée de l'épiderme ; 2, corps muqueux de Malpighi ; 3, renflement papillaire du derme ; 4, canal excréteur d'une glande sudoripare ; 5, glomérule d'une glande sudoripare ; 6, follicule pileux ; 7, glande sébacée ; 8, gaine interne du follicule pileux ; 9, bulbe du poil ; 10, peloton adipeux.

nellement ovoïdes, leur diamètre transversal est de 5 à 7 centièmes de millimètre et leur longueur, de 0^{mm},3 environ.

Les *glandes sudoripares* sont situées plus profondément que les glandes sébacées. Elles se composent d'un tube de 0^{mm},035 à 0^{mm},05 de diamètre, entortillé dans la couche réticulaire du derme, de façon à former un glomérule toujours elliptique et généralement oblique (chez le cheval) à la surface de la peau. Le même tube se détache du glomérule, constitue le canal excréteur, traverse le derme, puis l'épiderme en décrivant, dans cette dernière couche, plusieurs tours de spire.

Les *vaisseaux sanguins* forment un réseau très-riche dans la conche papillaire du derme; des réseaux entourent aussi les glandes sébacées et les glandes sudoripares. Les *lymphatiques* sont disposés comme les capillaires sanguins.

Les *nerfs* présentent deux réseaux superposés : l'un assez lâche, dans la couche réticulaire; l'autre très-serré, dans la couche papillaire. Ce dernier est traversé par des fibres récurrentes et laisse échapper des tubes qui montent dans les cornues nerveuses des papilles.

ÉPIDERME. — L'*épiderme* est une mince pellicule recouvrant la face superficielle du derme; pellicule privée de nerfs et de vaisseaux, formée de cellules qui sont incessamment déposées sur le chorion, qui s'aplatissent en lamelles en s'éloignant de celui-ci, et se détruisent par les frottements extérieurs.

Cette pellicule possède une épaisseur de 0^{mm},5 à 0^{mm},25. Par sa face profonde, elle se monle sur la face externe du derme; par conséquent, elle loge les papilles et s'enfonce dans les follicles et les canaux excréteurs des glandes de la peau. Sa face externe ne répète pas très-exactement toutes les particularités de la surface du derme; l'épiderme tend à s'égaliser et à combler, en grande partie, les dépressions qui existent entre les papilles. Cette face se trouve couverte par les poils.

Structure. — L'épiderme comprend deux couches qui ne sont pas très-nettement distinctes chez le Cheval.

La *couche profonde*, ou *corps muqueux de Malpighi*, se compose de cellules molles, à noyau, pigmentées, rondes à la surface du derme, polyédriques dans le reste de son épaisseur.

La *couche superficielle* ou *couche cornée* est constituée par des cellules dures, cornées, aplaties, qui renferment encore dans leur intérieur quelques granulations pigmentaires. Ces cellules se confondent insensiblement avec celles de la conche muqueuse.

Chez les Solipèdes et d'autres animaux, l'épiderme est généralement coloré en noir par des corpuscules pigmentaires dont le nombre augmente avec la situation profonde de ses cellules. Cette coloration a pour but de prévenir les effets rubéfiants de l'ardeur des rayons solaires, en augmentant le pouvoir absorbant et rayonnant de la surface cutanée. Dans le plus grand nombre des cas, cette coloration manque chez le Monton, dont la peau se trouve protégée par une toison épaisse, et le plus souvent aussi chez le Porc, que ses habitudes, à l'état sauvage, comme en domesticité, tiennent éloigné de l'action directe du soleil.

ART. II. — DES APPENDICES TÉGUMENTAIRES.

On désigne ainsi les *poils* et les *productions cornées*, dépendances de la conche épidermique de la peau.

DES POILS.

Les poils sont les filaments qui forment par leur ensemble le revêtement extérieur de la peau des animaux.

Chez le cheval, on doit distinguer les *crins* des *poils proprement dits* : ceux-ci, fins, courts, surtout dans les régions où la peau est mince, imbriqués les uns sur les autres, et répandus sur toute la surface du corps, en une couche continue qui prend le nom de *robe* ; ceux-là, longs et flottants, occupant le sommet de la tête, où ils représentent le *toupet*, le bord supérieur de l'encolure, où ils constituent la *crinière*, et enveloppant d'une belle touffe l'appendice caudal. Quelques-uns forment, au bord libre des paupières, les organes spéciaux désignés sous le nom de *cils*, et les *tentacules* des lèvres.

Lorsque les poils sont fins, longs et onduleux, ils forment la *laine* ; on leur donne le nom de *soies*, quand ils sont droits et roides, comme dans le Porc.

Dans l'*Âne* et le *Mulet*, le toupet et la crinière sont nuls ou rudimentaires ; et les crins de la queue, moins abondants que dans le cheval, chez ce dernier animal, sont à peine suffisants chez le premier pour composer un simple bouquet à l'extrémité de l'organe.

Chez le *Bœuf*, il n'existe de crins, comme dans l'*Âne*, qu'à l'extrémité de la queue.

Il n'y en a point dans les autres animaux, qui ne possèdent que les poils de la robe.

STRUCTURE. — Les poils sont implantés dans l'épaisseur du derme et quelquefois même dans les tissus sous-jacents, enveloppés par leur base dans un follicule au fond duquel se développent les éléments de ces appendices. Il faut donc étudier : 1° la structure du poil proprement dit ; 2° celle du follicule pileux.

1° Le *poil* présente une partie libre, *tige*, et une partie cachée dans le follicule, la *racine* ; celle-ci est renflée à sa base, *bulbe du poil*, pour embrasser la *papille* ou le *germe du poil*.

Trois couches superposées forment le poil. — L'*épiderme* est une mince lamelle constituée par des cellules cornées, aplaties, imbriquées comme les tuiles d'un toit. Ses éléments se dessinent à la surface du poil par des lignes foncées, anastomosées en réseau ; ils se gonflent et deviennent plus apparents sous l'influence d'un alcali. L'*épiderme* appartient à la tige et à une partie de la racine ; près du bulbe, il est remplacé par des cellules à noyau, molles et implantées perpendiculairement. — La *substance corticale* forme la plus grande partie de l'épaisseur du poil. Elle est striée longitudinalement et munie de granulations pigmentaires en nombre plus ou moins grand suivant la couleur du pelage. Dans les poils blancs, ces granulations font défaut, mais on y trouve, ainsi que dans les poils colorés, de petits espaces remplis d'air qui possèdent une teinte foncée sous le microscope. Aidé par la potasse ou l'acide sulfurique, on peut décomposer la substance corticale en fuseaux allongés qui eux-mêmes se décomposent en lamelles épithéliales, étroites et sans noyau. En arrivant dans la racine, les cellules changent de caractères ; elles deviennent polyédriques, gonflées de liquide, présentant un noyau parfaitement limité et plus ou moins de pigment. — La *substance médullaire* remplit une étroite cavité, irrégulière, qui occupe le centre du poil, depuis le bulbe ou la terminaison de la racine jusqu'à la pointe.

Elle a pour base des cellules rectangulaires, rarement arrondies, qui renferment, d'après Kölliker, des granulations graisseuses et des bulles d'air.

2° Le *follicule pileux* est une étroite cavité, légèrement rétrécie à son orifice, et un peu dilatée à son fond, où il porte la papille du poil.

Ce follicule est un simple refoulement de la peau, ainsi que le démontre l'examen de sa structure. En effet, il présente, de dehors en dedans : 1° une couche conjonctive assez lâche analogue à la couche réticulaire du derme cutané ; 2° une couche dermique interne, dense et serrée, comme le corps papillaire de la peau ; 3° un liséré amorphe ;

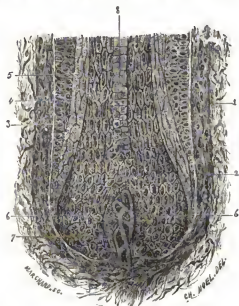

FIG. 303. — Follicule pileux, d'après Morel et Villemin (*).

4° une zone épidermique, *gaine externe de la racine du poil*, formée par des cellules semblables à celles du corps muqueux de Malpighi ; 5° une deuxième zone épidermique, *gaine interne de la racine*, qui répète la couche cornée de l'épiderme, et se confond avec la terminaison de l'épiderme du poil, vers le tiers inférieur des follicules.

La *papille*, ou le *germe du poil*, est un petit prolongement conique, vasculaire et nerveux, qui est coiffé par le bulbe pileux. Cet organe apporte au poil les éléments de son accroissement et de son entretien.

Les parois des follicules des énormes poils, *tentacules*, qui garnissent les lèvres du Cheval ou hérissent les lèvres du Chat, *moustaches*, sont pourvues de ramifications nerveuses qui donnent à ces appendices une sensibilité excessive et leur fait jouer un rôle important dans l'exercice du toucher.

Deux *glandes sébacées* et un *faisceau musculaire lisse* sont annexés aux follicules pileux. Les glandes sébacées, dont nous avons déjà parlé à propos de la peau, s'ouvrent dans la gaine du poil par un petit canal excréteur qui traverse les parois fibrillaires du follicule. Le faisceau musculaire est situé du côté de l'inclinaison du poil et de son follicule ; il part de la face superficielle du derme, et se termine sur le fond du folli-

(*) 1. couche dermique externe du follicule ; 2. couche dermique interne ; 3. liséré amorphe du follicule ; 4. couche épidermique externe ; 5. bulbe pileux ; 6. papille vasculaire ; 7. cellules de la substance médullaire.

cule qu'il redresse en se contractant. Quand les faisceaux musculaires du derme se contractent sur une grande surface, l'étendue de la peau diminue, le poil est redressé et chassé en partie au dehors (chair de poule).

DES PRODUCTIONS CORNÉES.

Les tissus cornés forment plusieurs groupes : le premier comprend les *cornes* des animaux ruminants ; le second, les *châtaignes* des solipèdes ; le troisième, la couche protectrice qui enveloppe l'extrémité des doigts, c'est-à-dire les *ongles* des carnassiers et des rongeurs, les *onglons* du porc, du bœuf, du mouton et de la chèvre, les *sabots* du cheval, de l'âne et du mulet. Ces dernières productions, rangées au nombre des organes les plus importants de l'appareil locomoteur des animaux solipèdes, nous arrêteront en premier lieu.

1° Du sabot des solipèdes.

Le sabot des solipèdes est d'une étude extrêmement importante, à cause des nombreuses maladies dont cette région peut être le siège. Aussi a-t-il fait à lui seul le sujet de plusieurs ouvrages volumineux auxquels nous renverrons pour l'étude complète de son organisation (1), car nous ne pouvons donner ici que des détails descriptifs essentiels, c'est-à-dire ceux qui sont nécessaires pour remplir le cadre que nous nous sommes tracé.

Nous allons nous occuper d'abord de passer en revue les parties contenues dans le sabot, pour revenir ensuite sur la description de cette boîte cornée.

a. Des parties contenues dans le sabot.

En procédant de dedans en dehors, on trouve à l'intérieur de la boîte cornée : 1° le troisième phalangien, le petit sésamoïde et la partie inférieure du deuxième phalangien, os réunis par l'articulation du pied ; 2° les quatre ligaments qui assujettissent cette articulation ; 3° le tendon de l'extenseur commun des phalanges, qui l'affermirait en avant, et celui du perforant, qui la soutient en arrière, en se fixant sur l'os du pied après avoir glissé sur la face postérieure du petit sésamoïde ; 4° l'appareil complémentaire du troisième phalangien ; 5° la matrice du sabot ou la membrane kératogène, prolongement du derme qui recouvre la région digitée ; parties auxquelles il faut joindre les vaisseaux et les nerfs de cette région.

La description des os a été faite pages 91 à 94 ;

Celle de l'articulation et de ses ligaments, pages 170 à 172 ;

Celle du tendon de l'extenseur antérieur des phalanges, pages 278 et 279 ;

Celle du tendon du perforant, page 283 ;

Celle des artères, pages 586, 587, 588, 589 ;

Celle des veines, pages 654 à 657 ;

Celle des nerfs, page 807.

Il nous reste à nous occuper ici de l'appareil complémentaire du troisième phalangien et de la membrane kératogène.

(1) Voyez particulièrement, parmi les ouvrages français, le plus complet et le plus récent, le *Traité de l'organisation du pied du cheval*, par M. H. Bouley.

A. APPAREIL COMPLÉMENTAIRE DE L'OS DU PIED. — Dans l'indication que nous avons faite de cet appareil à la page 94, nous avons dit qu'il se compose de « deux pièces latérales, les *fibro-cartilages* de l'os du pied, réunis en arrière et en bas par le *coussinet plantaire*, masse fibreuse et élastique sur laquelle repose le petit sésamoïde par l'intermédiaire du tendon perforant ». Nous allons prendre cette distinction pour base de notre étude.

1° *Fibro-cartilages de l'os du pied*. — Chacune de ces pièces représente une plaque aplatie d'un côté à l'autre, offrant la forme d'un parallélogramme obliquangle prolongeant en arrière le troisième phalangien. — Leur *face externe*, convexe, percée de trous qui livrent passage à des veines, surplombe légèrement celle de l'os du pied. — La *face interne*, concave, creusée de gouttières vasculaires, recouvre en avant l'articulation du pied et le cul-de-sac synovial qui s'échappe entre les deux ligaments latéraux de cette articulation ; en bas et en arrière, elle s'unit au coussinet plantaire, soit par continuité de tissu, ce qui s'observe près du bord inférieur, soit par des tractus fibreux qui se portent de l'un à l'autre organe. — Le *bord supérieur*, tantôt convexe, tantôt rectiligne, est mince et taillé en écaille ; il est séparé du bord postérieur par un angle obtus, en avant duquel ce bord est souvent entaillé d'une encoche profonde, qui livre passage aux vaisseaux et aux nerfs de la portion digitée. — Le *bord inférieur* est attaché en avant sur les apophyses basilaire et rétroscapulaire. En arrière de celle-ci, il se réfléchit en dedans pour se continuer avec le tissu de la face inférieure du coussinet plantaire. — Le *bord postérieur*, oblique d'avant en arrière et de haut en bas, est légèrement convexe, et rejoint les deux précédents. — Le *bord antérieur*, oblique dans le même sens, s'unit de la manière la plus intime au ligament latéral antérieur de l'articulation du pied, dont on ne peut le séparer que par un artifice de dissection. Il envoie sur ce ligament et sur le tendon de l'extenseur antérieur des phalanges une expansion fibreuse qui se confond avec celle du côté opposé.

Les fibro-cartilages comprennent, dans leur structure, un mélange de tissu fibreux et de tissu cartilagineux, mélange qui est loin d'être parfaitement homogène et fait partout dans les mêmes proportions.

Ceux du membre antérieur sont plus épais et plus étendus que les postérieurs.

2° *Coussinet plantaire*. — Le coussinet plantaire représente une espèce de coia situé dans l'intervalle des deux plaques cartilagineuses du troisième phalangien, entre le tendon perforant et la paroi inférieure de la boîte cornée. Sa forme permet d'y considérer une *face antéro-supérieure*, une *face inféro-postérieure*, une *base*, un *sommet*, deux *bords latéraux*.

La *face antéro-supérieure*, moulée sur l'expansion aponévrotique du tendon perforant, est « revêtue d'une membrane cellulo-fibreuse, *tunique propre* du coussinet plantaire, qui fait continuité par sa face interne aux cloisons fibreuses dont la substance de ce coussinet est traversée, et adhère par sa face externe (c'est-à-dire la face antérieure) à la *gaine de renforcement* interposée entre elle et le tendon perforant » (Bouley). « Cette expansion, qui se prolonge par en haut jusqu'au boulet, où elle se confond avec le fascia superficiel de la région métacarpienne, est bordée latéralement de deux bandelettes ligamenteuses, sorte d'ourlets très-résistants qui croisent très-obliquement, dans leur partie moyenne, le faisceau formé par les vaisseaux et les nerfs du doigt. Chacune de ces bandelettes se fixe supérieurement, d'une part, à la base du doigt rudimentaire désigné sous le nom d'*ergot*, d'autre part, au bouton du métacarpien latéral ; leur extrémité inférieure s'attache en dedans de l'apophyse rétroscapulaire.

La *face inféro-postérieure* du coussinet, couverte par la membrane kératogène,

présente dans son milieu le *corps pyramidal*, relief dont la forme rappelle exactement celle de la fourchette, à laquelle ce relief répond. Il présente donc, en avant, un prolongement conique impair; en arrière, deux saillies divergentes séparées par une excavation médiane.

La *base* de l'appareil, tournée en arrière et en haut, est divisée par une dépression en deux renflements latéraux, désignés sous le nom de *bulbes du coussinet plantaire*, renflements sur lesquels arrivent, en dedans, les saillies postérieures du corps pyramidal, et qui se confondent en dehors avec l'angle postérieur et inférieur des plaques cartilagineuses. Cette partie du coussinet est, comme la face antérieure, couverte d'une expansion cellulo-fibreuse qui la sépare de la peau du paturon, expansion attachée par ses bords latéraux sur le bord postérieur des cartilages, et continuée supérieurement sur la surface de l'expansion antérieure, avec laquelle elle ne tarde pas à s'unir.

Le *sommet* forme un bord tranchant, plus ou moins régulièrement convexe, fixé sur la face plantaire de l'os du pied, en avant de la crête semi-lunaire et de l'insertion du tendon perforant, avec lequel le coussinet plantaire confond ses fibres à ce point.

Les *bords latéraux* présentent plus de largeur en arrière qu'en avant, à cause de la forme en coin qu'affecte l'organe tout entier. Ils sont en continuité avec la face interne des cartilages latéraux de la manière que nous avons indiquée en décrivant ceux-ci.

L'*organisation* du coussinet plantaire diffère beaucoup de celle des cartilages. Il a pour base un canevas fibreux, continu avec celui qui constitue la trame fondamentale de ces deux appareils latéraux, extrêmement serré vers la face inféro-postérieure de l'organe, devenant de plus en plus lâche en s'éloignant de cette région, et circonscrivant des aréoles remplies d'une pulpe jaunâtre. Celle-ci est formée par un mélange de fibres élastiques fines et de fibres connectives au milieu desquelles on rencontre quelques cellules adipeuses. Des vaisseaux sanguins et des nerfs abondants complètent cette organisation.

B. TÉGUMENT SOUS-CORNÉ OU MEMBRANE KÉRATOGENE. — La membrane kératogène enveloppe l'extrémité du doigt, en s'étalant sur l'expansion terminale du tendon de l'extenseur principal des phalanges, par l'intermédiaire d'un fascia fibreux, dépendance des cartilages latéraux, sur la moitié inférieure de la face externe de ces cartilages, sur les bulbes du coussinet plantaire, le corps pyramidal, la partie antérieure de la face plantaire du troisième phalangien, et sur la face antérieure du même os. Elle recouvre toutes ces parties à la manière d'un bas, sur lequel le sabot se trouve appliqué comme le soulier qui chausse le pied humain.

Cette membrane se continue avec la peau de la région digitée au niveau d'une ligne circulaire qui coupe la partie moyenne de la deuxième phalange, en s'inclinant obliquement d'avant en arrière et de haut en bas.

En dessous de cette ligne, le tissu sous-ongulé forme, en avant et sur les côtés, un renflement semi-cylindrique, couvert de prolongements villosités, et désigné sous le nom de *bourrelet*.

Sur le coussinet plantaire et la face inférieure de l'os du pied, elle représente une tunique également villosité, le *tissu velouté*, tunique continue vers les bulbes du coussinet avec les extrémités du bourrelet.

La partie étalée sur la face antérieure du troisième phalangien constitue le *tissu feuilleté*, ainsi appelé à cause des lames ou feuillets parallèles qu'il présente à sa surface.

Nous allons étudier successivement ces trois régions de l'appareil kératogène.

1° **Bourrelet.** — Encore appelé *cutidure* (Bracy-Clarck), cet organe, qui représente la matrice de la paroi, se trouve logé dans la cavité creusée au bord supérieur de cette partie du sabot. Il forme, selon l'expression de M. H. Bouley, une saillie arrondie qui « proémine à la manière d'une corniche d'entablement » au-dessus du tissu podophylleux.

Son bord inférieur est séparé par une zone blanchâtre de l'extrémité supérieure des feuillets qui constituent ce dernier.

Le bord supérieur est limité par une petite bordure en saillie, large de 2 ou 3 millimètres, désignée sous le nom de *bourrelet périoplique*, parce que c'est elle qui donne naissance à la corne du périople. Entre cette bordure et le *bourrelet principal* existe un sillon nettement accusé.

Les extrémités, plus étroites que la partie moyenne, arrivent près des bulbes du coussinet plantaire, et se replient au-dessous d'eux dans les lacunes latérales du corps pyramidal, où elles se confondent avec le tissu velouté.

Quant à la surface de l'organe, elle présente les prolongements filiformes, un peu étranglés à leur base, appelés *papilles*, *villo-papilles*, *villosités*, *houppes villeuses*, prolongements dont les dimensions sont d'autant plus considérables qu'ils sont rapprochés du bord inférieur du bourrelet, où ils atteignent 5 ou 6 millimètres de longueur. Ceux du bourrelet périoplique ont à peine un demi-millimètre de profondeur. Enfoncées dans les orifices du bord supérieur de la paroi, ces papilles forment, quand on les considère dans leur ensemble, après la chute du sabot déterminée par macération, comme un gazon touffu, qui apparaît de la manière la plus parfaite quand on examine ces petits organes sous l'eau.

La structure du bourrelet rappelle celle du derme cutané, dont cet organe n'est que la continuation. Elle comprend une trame fibreuse remarquable par son épaisseur, sa condensation, avec un nombre considérable de vaisseaux et de nerfs, dont on peut suivre les ramifications jusqu'à l'extrémité des prolongements villeux. Le bourrelet doit à sa grande vascularité la couleur rouge vif qu'il présente à sa surface, couleur qui est parfois dissimulée par du pigment noir appartenant au corps muqueux du sabot.

2° **Tissu velouté.** — Beaucoup plus mince que le bourrelet, le *tissu velouté*, organe formateur de la sole et de la fourchette, s'étend sur toute la région plantaire du troisième phalangien, et sur le coussinet plantaire, dont il recouvre les bulbes et le renflement pyramidal, en s'adaptant exactement aux reliefs et aux cavités de cette masse élastique.

Sa surface, qui rappelle tout à fait par sa configuration générale la surface plantaire du sabot, se décompose en deux régions : l'une centrale, répondant au corps pyramidal et à la fourchette, et se continuant, sur les bulbes du coussinet, avec les extrémités des deux bourrelets, mais principalement avec celui du périople ; l'autre, périphérique,

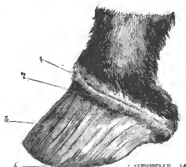

FIG. 304. — Membrane kératogène (*).

(*) 1, bourrelet périoplique ; 2, bourrelet principal ; 3, tissu podophylleux ou feuilleté ; 4, villosités qui hérissent l'extrémité inférieure des feuillets.

couverte par la sole, séparée du tissu podophylleux par le bord plantaire du pied, en-
vabie en arrière, dans une petite partie de son étendue, par les feuillettes de ce tissu
qui correspondent aux barres, se continuant, au-dessus de ces feuillettes, c'est-à-dire
par les extrémités du croissant qu'elle représente, avec le bourrelet principal.

La surface du tissu velouté est bérissée de villosités semblables à celles du bour-
relet, et, comme elles, de dimensions égales. Les plus longues, qui ont de 5 à 6 mil-
limètres, existent vers la circonférence de cette surface; les plus courtes, dans la lacune
médiane du corps pyramidal. Toutes se logent dans les porosités de la face interne de
la sole et de la fourchette.

Le tissu velouté présente la même organisation que le bourrelet. Le chorion vas-
culaire, qui en forme la base, se trouve doublé, dans la portion périphérique de la
membrane, d'un lacs fibreux nommé *réticulum plantaire*, dans les mailles duquel
sont soutenues les veines de la face inférieure du pied.

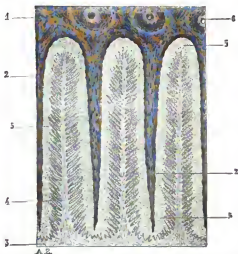

FIG. 305. Union du tissu feuilleté avec la paroi (grossissement de 25) (*).

3° Tissu feuilleté. — Cette partie de la membrane kératogène est encore appelée
fort souvent *tissu podophylleux*. Elle est étalée sur la face antérieure du troisième
phalangien, où elle occupe l'espace compris entre le bord plantaire de cet os et le bord
inférieur du bourrelet; son étendue en hauteur est donc plus considérable dans sa
partie moyenne, c'est-à-dire au milieu de la face antérieure de la phalange, que sur les
côtés, où l'on voit les extrémités de la membrane se réfléchir en dessous des bulbes du
coussinet plantaire sur le tissu velouté.

Cette membrane doit son nom aux feuillettes qu'elle présente à sa superficie, feuillettes
au nombre de cinq à six cents, parallèles entre eux, séparés par des sillons profonds,
dans lesquels s'engrènent les feuillettes analogues de la face interne de la paroi, s'éten-
dant de la zone blanchâtre qui limite le bord inférieur du bourrelet, où leur saillie est

(*) 1, coupe transversale de la paroi; 2, 2, feuillet de corne (tissu kératophylleux); 3, tissu feuilleté; 4, feuillet de celui-ci bérissé sur ses faces de feuillettes secondaires; 5, 5, 5, cellules molles imprégnées de carmin, comprises entre le tissu podophylleux et le tissu kératophylleux; 6, coupe des tubes de la paroi.

à peine sensible, jusqu'au bord plantaire du pied, où ils se terminent par cinq ou six prolongements villosités fort développés, qui s'enfoncent dans les tubes cornés de la circonférence de la sole.

Les *feuilletts* du tissu podophylleux vont en augmentant de largeur de haut en bas. Leur bord libre est découpé en denticules très-petites qui, sous l'influence d'une cause inflammatoire (fourbure, ablation de la paroi), prennent un grand développement et se transforment en de véritables papilles. Leurs faces sont parcourues par des plis au nombre d'une soixantaine qui s'étendent sans interruption de l'extrémité supérieure à l'extrémité inférieure. Ces plis secondaires ou lamelles sont insérés obliquement sur les faces de la lame principale, comme les barbes d'une plume sont attachées sur leur rachis (fig. 305, 4).

Le tissu podophylleux n'est pas immédiatement en contact avec le tissu kéraphylleux ou les feuilletts de corne de la face interne de la paroi; entre les deux existe une masse de cellules molles, elliptiques, toujours dépourvues de pigment, s'imprégnant facilement de carmin, et semblant hérissier les ramifications des feuilletts du premier tissu. Une coupe transversale de l'union du sabot avec le tissu feuilletté traitée par le carmin présente un très-bel aspect; on dirait autant de feuilles de fongère ou d'acacia de l'Inde enfoncées entre les lames kéraphylleuses; la nervure principale et les nervures secondaires des feuilles étant représentées par la lame et ses replis latéraux, le limbe des feuilles, par les jeunes cellules répandues autour de ces derniers replis (fig. 305).

La structure de la membrane podophylleuse rappelle celle des autres parties de l'appareil kératogène. Son chorion est, comme celui de la partie périphérique du tissu velouté, séparé de l'os du pied par un *reticulum* fibreux qui supporte les veines, et qui forme en quelque sorte le périoste de la troisième phalange.

Les feuilletts de la membrane podophylleuse sont d'immenses papilles lamelleuses, qui doivent être rangées au nombre des principaux instruments de la sensibilité tactile du pied du cheval, et qui jouent de plus un véritable rôle mécanique, en concourant, par leur engrènement avec les lames kéraphylleuses, à assurer la solidité de l'union du sabot avec les parties vives. Les cellules qui se multiplient à sa surface entrent pour fort peu de chose dans la formation de la corne à l'état physiologique. On reviendra plus loin sur leur rôle.

6. Description du sabot.

Le sabot du cheval, considéré dans son ensemble, représente une sorte de boîte engainante, qui enveloppe l'extrémité inférieure du doigt, en s'appliquant exactement sur la membrane kératogène, avec laquelle elle s'unit de la manière la plus intime, par une pénétration réciproque des prolongements et des cavités dessinées sur les surfaces en contact.

Sa forme générale est, comme l'a démontré Bracy-Clark, celle d'une moitié de cylindre coupé très-obliquement en travers dans sa partie moyenne, et posé sur la surface de section. Elle affecte cependant sur presque tous les pieds une disposition légèrement conoïde.

Une macération prolongée divise cette boîte en trois parties : la *paroi*, la *sole* et la *fourchette*.

Paroi. — La *paroi*, encore appelée *muraille*, est la partie du sabot apparente à l'extérieur quand le pied repose sur le sol. L'épaisse lame de corne qu'elle représente

s'applique, par sa partie moyenne, sur la face antérieure de la région onglée, se contourne en arrière et de chaque côté en se rétrécissant graduellement, et en diminuant légèrement d'épaisseur, puis se réfléchit brusquement en dedans près des bulbes du coussinet plantaire, par ses extrémités, qui s'enclavent entre la fourchette et le bord interne de la sole, pour se confondre avec ce bord, vers son milieu ou son tiers antérieur, après s'être tout à fait rétrécies et amincies.

La partie moyenne, médiane ou antérieure de cette enveloppe cornée porte le nom de *pince*; on appelle *mamelles* les deux côtés de la pince; les deux régions latérales constituent les *quartiers*; les *talons* sont formés par les angles d'inflexion des extrémités; et ces extrémités elles-mêmes, repliées le long du bord interne de la sole, représentent les *barres*.

Envisagée au point de vue de la direction qu'elle affecte par rapport au sol, cette enveloppe se montre fortement inclinée dans sa région médiane, c'est-à-dire vers la pince, obliquité qui se prononce de moins en moins des mamelles à la partie postérieure des quartiers, où la paroi est presque perpendiculaire à la surface du sol.

Voici les caractères qu'elle offre dans la conformation de ses faces, de ses bords et de ses extrémités.

La *face externe*, convexe d'un côté à l'autre, et parfaitement rectiligne du bord supérieur au bord inférieur, est lisse, polie, luisante, aspect qu'elle doit à une mince couche cornée, indépendante de la paroi proprement dite, et désignée sous le nom de *périopie*.

Ce *périopie* forme sur la partie supérieure de la face externe de la paroi une espèce de cercle, en continuité, vers les bulbes du coussinet plantaire, avec la fourchette, dont il n'est qu'une dépendance, répondant, par son bord supérieur, au bourrelet périoplique qui le sécrète, et se perdant sur la paroi par son bord inférieur, que les frottements amincissent et détruisent incessamment.

La *face interne* présente, dans toute son étendue, des lamelles blanches parallèles qui s'engrènent avec les lames du tissu podophylleux. L'ensemble que forment ces lamelles ou feuilletts prend le nom de *tissu podophylleux*.

Le *bord supérieur* est taillé en un biseau interne excavé, formant une espèce de gouttière circulaire dans laquelle se loge le bourrelet. Cette gouttière, appelée *biseau* de la paroi à cause de sa forme, *cavité cutigérale* en raison de ses rapports, offre à son fond une multitude de petits trous, origine des canalicules cornés, dans lesquels s'enfoncent les villosités de la cutidure.

Le *bord inférieur*, en rapport avec le sol et soumis à l'usure, chez les animaux non ferrés, s'unit en dedans d'une manière intime avec la circonférence de la sole.

Les *extrémités*, constituées, comme on l'a vu, par les prolongements réfléchis et rentrés désignés sous le nom de *barres*, forment, en dehors, la paroi externe des lacunes latérales de la fourchette; elles sont pourvues, en dedans, de feuilletts comme le reste de la muraille. Le bord supérieur de ces prolongements se confond avec la fourchette et la sole; l'inférieur apparaît entre ces deux parties, et s'efface à une certaine distance de la pointe de la fourchette.

Sole. — La sole est une épaisse plaque cornée comprise entre le bord interne de la paroi et ses prolongements réfléchis, occupant ainsi la face inférieure du sabot.

Elle offre deux faces et deux bords ou circonférences.

La *face inférieure* ou *externe* forme une espèce de voûte plus ou moins concave, suivant les sujets. — La *supérieure*, encore appelée *face interne*, répond à la portion périphérique du tissu veluté; elle présente une multitude de petits orifices, analogues

à ceux de la cavité cutigérale, et dans lesquels s'enfoncent les papilles de la membrane kératogène.

Le *bord externe*, ou la *grande circonférence* du bord inférieur de la paroi : réciproquement avec les dentelures que la du bord inférieur. — Le *bord interne* ou la *profonde échancrure*, en forme de V ouvert en arrière, qui répond aux barres, et dans le fond de laquelle s'enclave le sommet de la fourchette.

dans toute son étendue au contour des dentelures qui se pénètrent l'une la paroi présente près l'arête, représente une

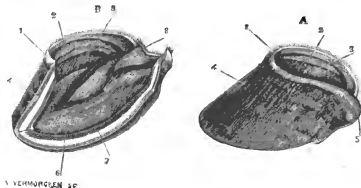

FIG. 306. — Sabot du cheval (*).

Fourchette. — C'est une masse de corne de forme pyramidale, logée entre les deux portions rentrantes de la paroi.

On doit y reconnaître quatre plans, une *base*, un *sommet*.

Le *plan inférieur* et les deux *plans latéraux* constituent la *surface extérieure* de l'organe. — Le premier est creusé d'une excavation longitudinale, peu profonde dans les pieds bien conformés, appelée *lacune médiane* de la fourchette, séparant deux saillies ou *branches*, divergentes en arrière, qui vont rejoindre les talons. — Les deux autres plans, obliquement dirigés de haut en bas et de dehors en dedans, sont intimement adhérents, par leur tiers supérieur, à la face latérale externe des barres, et antérieurement au bord interne de la sole. « Cette union est telle, qu'il n'existe pas entre ces parties de ligne de démarcation, et que leur séparation ne peut être obtenue que par une macération prolongée. La portion non adhérente ou libre forme le côté interne des cavités angulaires désignées sous le nom de *lacunes latérales* ou de *commissures de la fourchette*, dont le côté externe est constitué par la face inférieure des barres. » (H. Bouley.)

Le *plan supérieur*, formant la face interne de la fourchette, criblé de trous comme celui de la sole, se moule exactement sur le corps pyramidal du coussinet plantaire. Aussi représente-t-il une excavation triangulaire, divisée postérieurement en deux gouttières latérales, par une saillie allongée d'avant en arrière, à laquelle les traducteurs de Bracy-Clarck ont donné le nom d'*arête-fourchette*, expression à laquelle M. H. Bouley préfère celle d'*arête de la fourchette*.

(*) A, sabot complet vu par en haut ; B, le même après ablation de la moitié de la paroi. — 1, périople ; 2, cavité cutigérale ; 3, tissu kératopileux ; 4, paroi (face externe et coupe) ; 5, point où le périople se continue avec la gaine de la fourchette ; 6, sole (face interne) ; 7, tissu de la sole avec la paroi ; 8, arête de la fourchette.

La base, ou l'extrémité postérieure de la fourchette, constituée par l'extrémité des branches de l'organe, forme deux éminences arrondies, flexibles, élastiques, séparées l'une de l'autre par le prolongement de la lacune médiane, recouvrant les angles d'inflexion de la paroi, et se continuant à ce point avec la bande périoplique. Bracy-Clarck les appelle les *glômes* de la fourchette.

Quant au *sommet* ou à l'extrémité antérieure de l'organe, c'est une pointe enclavée dans l'angle rentrant compris entre les deux portions du bord interne de la sole.

Dans l'*Ane* et dans le *Mulet*, le sabot toujours plus étroit que celui du cheval, c'est-à-dire déprimé d'un côté à l'autre, tire de cette forme une apparence cassée en pince. La muraille est du reste plus haute et plus épaisse, la sole plus concave, la fourchette plus petite et profondément enfoncée au fond de l'excavation formée par la sole, la corne beaucoup plus dure et plus résistante.

STRUCTURE DE LA CORNE DU SABOT. — La structure de la corne a été l'objet d'un

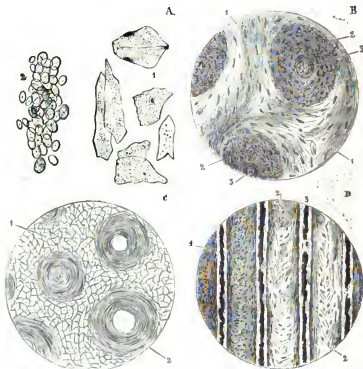

FIG. 307. — Corne du sabot du cheval (*).

(*) A, lamelle épithéiale de la corne. — 1, épithélium pris dans la corne molle de la cavité cutigérale; 2, cellules provenant d'une fibre du périop traité par la potasse. — B, coupe transversale de la paroi perpendiculaire à la direction des tubes cornés (couche profonde). — 1, substance intertubulaire; 2, 3, parois des tubes parsemées de cavités minces de corpuscules; 3, 3, intérieur du tube rempli par des cellules irrégulières, granuleuses et opaques. — C, coupe transversale de la paroi traitée par la potasse. — 1, substance intertubulaire; 2, parois des tubes. — Cette figure montre le mode de stratification des lamelles épithéiales dans la paroi des tubes et la substance intertubulaire. — D, Coupe longitudinale de quatre tubes de la paroi. — 1, paroi des tubes cornés; 2, substance intertubulaire; 3, tube et substance intratubulaire.

grand nombre de recherches : Gurlt, Delafond, MM. Bouley, Gourdon et Ercolani en ont donné des descriptions; aussi n'avons-nous que quelques détails à ajouter aux travaux de ces auteurs.

La *substance cornée* qui constitue le sabot des animaux solipèdes se présente avec un aspect fibreux, très-nettement prononcé dans la paroi, moins apparent dans la fourchette et les parties profondes de la sole, et impossible à distinguer dans la couche superficielle de cette dernière région du sabot, où le travail de désagrégation dont cette couche est le siège sépare la corne en fragments écailleux plus ou moins épais et plus ou moins étendus. La consistance de cette substance est toujours moindre dans la fourchette que dans la paroi et la sole. Sa couleur est tantôt noire, tantôt blanche, tantôt marbrée par un mélange de ces deux nuances. Jamais la face interne de la paroi ne présente la première, et quand le membre porte une balzane ou un principe de balzane, on peut être sûr que toute l'épaisseur de la muraille offrira la couleur blanche dans les points qui correspondent aux taches blanches de la robe, et partant dans toute l'étendue du sabot si la balzane est complète.

Excepté dans le tissu kéraphylleux, la corne unguéale se présente toujours avec les mêmes caractères d'organisation intime. Partout elle est creusée de canaux cylindriques dont l'extrémité supérieure, évasée en entonnoir, engaine les papilles de la matrice de l'ongle, soit du bourrelet, soit du tissu velouté, pendant que l'extrémité inférieure vient s'ouvrir, dans la paroi, sur le bord plantaire, dans la sole et la fourchette, à la face externe ou inférieure. Il est très-rare d'en rencontrer dans les feuillets de la face interne de la paroi.

Ces canaux sont rectilignes, à l'exception de ceux de la fourchette qui se montrent plus ou moins flexueux.

Tous affectent la même direction oblique de bas en haut et d'arrière en avant, c'est-à-dire qu'ils suivent l'inclinaison de la partie médiane de la muraille. Ils sont donc à peu près exactement parallèles entre eux, non-seulement dans la même région du sabot, mais encore quand on les envisage dans deux régions différentes.

Leur diamètre peut varier dans des proportions considérables. Ainsi on en trouve qui mesurent seulement 0^{mm},02, d'autres qui vont jusqu'à 0^{mm},2 ou 0^{mm},4. Du reste, les plus petits sont toujours ceux du périople. Dans la paroi, on les voit d'autant plus étroits qu'on les observe plus près de la surface externe.

Ces tubes ne sont point simplement creusés dans la substance cornée, ils ont des parois propres d'une très-grande épaisseur, formées elles-mêmes de nombreuses couches concentriques emboltées les unes dans les autres. La substance cornée qui les réunit ne présente pas la même disposition stratiforme apparente.

Remplis par les papilles de la membrane kératogène à leur extrémité supérieure, ces canaux ne sont point vides dans le reste de leur étendue; ils contiennent une substance particulière de couleur blanche, et d'une opacité telle, qu'elle paraît d'un beau noir quand on l'examine par transparence sous le microscope. Cette substance n'est pas uniformément déposée dans la longueur des canaux de la corne. Ainsi on la trouve souvent interrompue de distance en distance, de manière à figurer une corde noueuse ou un chapelet. D'un autre côté, dans les points où elle existe, elle ne remplit pas toujours exactement le calibre du tube corné qui la renferme; on constate un intervalle entre la paroi intérieure de celui-ci et le dépôt intra-tubulaire que cette substance constitue. Quelquefois elle se voit en dehors des tubes parmi les lamelles concentriques de leurs parois, et même dans la substance cornée intertubulaire.

Si l'on cherche à compléter la connaissance de cette organisation intime de la corne

du sabot par l'étude des *éléments anatomiques* qui en constituent la base, on reconnaît que le tissu corné est formé de lamelles épithéliales appartenant au genre d'épiderme le plus répandu dans l'économie animale, c'est-à-dire à l'épithélium pavimenteux.

Les *lamelles épithéliales* de la corne, très-minces, pâles, polygonales, et généralement oblongues, se présentent avec des bords nets et des faces finement granulées. Elles offrent quelquefois un noyau avec nucléole simple ou multiple, noyau qui occupe tantôt le centre, tantôt un autre point de la surface, et qu'on peut rencontrer même tout à fait sur les bords; elles renferment encore des granulations pigmentaires plus ou moins colorées, en plus ou moins grand nombre. L'acide acétique n'agit que très-lentement sur elles, et encore se borne-t-il à les rendre plus transparentes. Quant à la potasse et à la soude, elles les ramollissent d'abord, les gonflent, en font disparaître l'aspect grenu et arrondissent leurs contours; sous l'influence de ces puissants réactifs, elles deviennent tout à fait diaphanes, et finissent enfin par se dissoudre complètement.

Examinées dans leurs rapports réciproques, ces lamelles épithéliales de la corne ne se présentent point agglomérées confusément les unes à côté des autres. Elles se montrent, au contraire, disposées d'une manière assez régulière, et forment dans le sabot une véritable charpente intérieure qui concourt singulièrement à en assurer la solidité et la flexibilité. Dans les parois des tubes cornés, on les voit, en effet, groupées à plat autour du canal intérieur de ceux-ci, et stratifiées de dedans en dehors de manière à former des couches successives et concentriques. Dans la corne intertubulaire ces lamelles s'arrangent d'une manière toute différente. Leur stratification n'est plus parallèle à la direction des tubes, mais bien perpendiculaire à cette direction; la corne intertubulaire est donc formée de lamelles épithéliales empilées les unes sur les autres, dans les intervalles qui séparent les tubes cornés. Il est évident que ce changement de direction ne s'opère pas brusquement, et qu'au pourtour des tubes on voit des lamelles épithéliales dirigées obliquement.

Sur des coupes transversales de la paroi, on aperçoit autour des tubes, dans la substance intertubulaire, ainsi que dans les lamelles du tissu kératyle, de petits espaces irrégulièrement elliptiques renfermant un amas solide à contours dentelés, d'une teinte brune et s'imprégnant très-facilement de carmin. Ces corps, plus allongés dans la substance intertubulaire que dans les parois des tubes, offrent une certaine analogie de forme avec des capsules cartilagineuses et surtout avec des cavités osseuses munies de leur contenu. Leur longueur varie entre 0^{mm},010 et 0^{mm},018, et leur largeur entre 0^{mm},005 et 0^{mm},008.

Indépendamment de ces lamelles épithéliales dures, sèches et aplaties, on trouve la substance opaque qui remplit en partie les tubes et qui se rencontre aussi quelquefois dans l'épaisseur de leurs parois. Cette substance ne diffère pas de la précédente par sa nature; elle est formée aussi, comme l'out dit MM. Ercolani et Gourdon, par des cellules irrégulières, granuleuses, qui se colorent par le carmin et d'ammoniaque.

Les *corpuscules pigmentaires* existent dans l'épaisseur des cornes colorées. Ils sont disposés isolément ou en petites masses dans les lamelles épithéliales de la substance intertubulaire.

On a nié la présence de ces corpuscules et l'on a attribué la coloration de la corne à une condensation plus grande, dans certains points, des éléments épithéliaux. Des granulations pigmentaires fines sont disséminées dans l'épaisseur des lamelles épithéliales; mais il est évident qu'en dehors de ces lamelles, il existe, dans quelques points, des

corpuscules pigmentaires. En effet, après avoir traité une coupe de corne colorée par la snude, les éléments épithéliaux se distendent, pâlisent bientôt, disparaissent à l'œil en laissant apercevoir néanmoins çà et là dans la préparation des amas de granulations noires.

Donc, la coloration de la corne est due à autre chose qu'à une simple condensation des lamelles cornées. Ces corpuscules manquent, bien entendu, quand la corne est blanche.

DÉVELOPPEMENT DU SABOT. — Le sabot, qui est une dépendance de l'épiderme, se développe comme celui-ci, c'est-à-dire par la formation incessante de cellules dans la couche qui répond au corps muqueux de Malpighi, aux dépens du plasma exhalé par les vaisseaux nombreux de la membrane kératogène. Le tissu velouté est le point de départ des éléments de la sole et de la fourchette; le bourrelet périoplique, l'organe formateur du périople, et le bourrelet principal, la matrice de la paroi. Sur ces différentes parties, les cellules épithéliales se multiplient, et ces cellules s'aplatissent en lamelles dans le sens des surfaces de la membrane kératogène, au fur et à mesure qu'elles s'en éloignent. La paroi s'accroît donc de son bord supérieur à son bord inférieur, et les deux autres parties du sabot, de leur face interne à leur face externe.

Les villosités du bourrelet et du tissu velouté sont des organes autour desquels s'entassent les lamelles épithéliales; leur présence détermine donc la structure tubuleuse de la corne; leur rôle se complète par l'exhalation d'un certain fluide qui entretient la flexibilité du sabot et, probablement, par le développement à leur surface des cellules irrégulières qui se tassent à l'intérieur des tubes.

Le tissu feuilleté, à l'état physiologique, ne concourt pas d'une manière notable au développement de la paroi. Les cellules qui le recouvrent se multiplient en décrivant un mouvement de haut en bas et d'arrière en avant; elles s'appliquent bien à la face interne de la paroi, mais elles ne constituent pas les lames kéraphylleuses. Celles-ci se forment au bourrelet, à l'origine des lames podophylleuses; elles descendent avec la paroi en glissant à la surface de la couche de cellules qui les sépare du tissu feuilleté, mouvement de descente qui est facilité, du reste, par la multiplication, dans le même sens, desdites cellules. Cette opinion sur le rôle du tissu feuilleté est basée sur l'anatomie comparée, sur la présence de quelques tubes longitudinaux dans les lames kéraphylleuses et sur l'observation des faits pathologiques.

Lorsque le tissu podophylleux est enflammé, qu'il soit ou non mis à nu, son activité latente se manifeste rapidement. Il donne naissance à une grande quantité de corne dure, consistante, creusée, comme l'a vu M. Gourdon, de tubes obliques d'avant en arrière. Ces tubes, plus irréguliers que ceux de la paroi normale, sont disposés en séries parallèles; ils se forment autour de villo-papilles qui se sont développés sur le bord libre des feuillots. Dans ces cas de production de corne par la seule action du tissu podophylleux, on ne voit jamais entre les feuillots de chair, des lames cornées nettes et distinctes au milieu des autres cellules, comme on l'observe dans la paroi formée par le bourrelet.

La corne qui prend naissance à la surface du podophylle, immédiatement après l'ablation d'un fragment de paroi, n'est pas une corne définitive; elle doit être remplacée par la corne du bourrelet. Ce remplacement est complet; l'examen microscopique démontre que la paroi qui descend du bourrelet munie de lames kéraphylleuses s'engage au-dessous de la paroi provisoire et glisse par l'action combinée que nous avons indiquée plus haut à la surface des cellules molles du tissu feuilleté. Dès que ce

tissu modifié par l'inflammation est recouvert par la paroi définitive, ses papilles s'atrophient et son rôle rentre dans les limites restreintes de l'état physiologique.

2° Des onglons des ruminants et des pachydermes.

Chez le **Bœuf**, le **Mouton** et le **Porc**, le *coussinet plantaire* recouvre le bulbe du talon de chaque doigt où il forme une masse convexe; il se prolonge sur l'insertion des tendons fléchisseurs profonds des phalanges en s'amincissant et en devenant triangulaire.

Dans le **Dromadaire**, l'appui sur le sol se fait par la face inférieure des deux dernières phalanges. Celles-ci sont protégées par un coussinet élastique double, mais recouvert en arrière par une semelle cornée simple. La troisième phalange est seule reçue dans un onglon court et fortement convexe, présentant une certaine analogie avec une griffe.

La *membrane kératogène* présente les mêmes régions que dans le cheval. Le bourrelet périoplique est séparé du bourrelet proprement dit par un sillon bien marqué; il est muni de papilles très-développées. Le bourrelet pariétal est large et peu saillant, d'une teinte brune dans sa moitié supérieure, blanchâtre dans sa moitié inférieure. Il se confond, en arrière et en dehors, avec le tissu velouté qui couvre le coussinet plantaire; en dedans, il se termine en pointe. Les papilles qui hérissent ce bourrelet sont plus petites que celles du périopie et du tissu velouté. Les lamelles du tissu fenilletté sont plus rapprochées et plus larges, proportionnellement, que dans les animaux solipèdes.

L'enveloppe cornée qui revêt l'extrémité des doigts du **Bœuf**, du **Mouton** et du **Porc**, représente une espèce de cupule ayant à peu près la forme de la troisième phalange, et généralement désignée sous le nom d'onglon.

L'onglon du **Bœuf** possède une face externe ressemblant à la paroi du cheval; une face interne légèrement concave de haut en bas et d'avant en arrière, parcourue par des sillons ondulés. Il résulte de la concavité de cette partie, que les deux onglons ne se touchent que par les extrémités de leurs faces adjacentes. La face plantaire de l'onglon, légèrement déprimée est peu développée; elle est bientôt suivie par le coussinet qui est lui-même couvert d'une lame de corne tubuleuse assez mince et très-souple. Si l'on examine l'onglon par la face interne, on voit une cavité cutigérale large et peu profonde, criblée de très-fines porosités, et des feuilletts plus minces et plus nombreux que chez le cheval. Les tubes de la paroi de l'ongle sont très-petits; ils sont surpassés en diamètre par les tubes du périopie et par ceux de la sole.

On distingue encore à chaque membre, au-dessus et en arrière des onglons, deux petits onglons rudimentaires qui prennent particulièrement le nom d'*ergots*. Ils manquent chez le **Dromadaire**.

3° Des ongles des carnassiers et des rongeurs.

Chez ces animaux, la troisième phalange des doigts est enveloppée d'un étui conique recourbé par en bas comme cette phalange elle-même. Cet étui corné, désigné sous le nom d'*ongle* ou de *griffe*, présente à peu près la même organisation que les cornes des Ruminants; il se développe et s'accroît de la même manière que le sabot des Solipèdes; sa matrice est un prolongement du chorion tégumentaire, qui s'étend

sur la troisième phalange après s'être enfoncé dans la rainure circulaire creusée autour de la base de cet os.

Placé à l'extrémité de la région digitée, l'ongle, chez aucun de ces animaux, ne sert en rien dans les actes locomoteurs, l'appui des membres sur le sol s'opérant, non par l'extrémité des doigts, mais par toute l'étendue de leur face plantaire. Aussi trouve-t-on sur cette face une sorte de semelle épidermique couvrant cinq tubercules fibro-graisseux : quatre petits, placés sur le trajet des quatre doigts principaux (le pouce n'est jamais assez développé pour appuyer à terre), et un plus gros, central, circonscrit en avant par les autres : tubercules destinés à amortir l'effet de la pression du corps.

Chez le chat, les griffes, très-aiguës, sont rétractiles, c'est-à-dire qu'elles se relèvent en se renversant dans les espaces interdigités, à l'aide d'un petit ligament janne élastique qui se porte de la seconde à la troisième phalange. Elles constituent le plus puissant moyen d'attaque et de défense de cet animal. Dans le lapin, elles permettent à l'animal de fouir le sol. Elles peuvent avoir le même usage chez le chien.

4° Des cornes frontales.

Ce sont des étuis coniques plus ou moins larges, plus ou moins contournés, plus ou moins annelés transversalement, formés de couches ou cornets concentriques dans la constitution desquels n'entrent que des lamelles épithéliales et quelques corpuscules pigmentaires. Les cornes s'accroissent comme l'épiderme et les poils ; leurs éléments sont sécrétés par la portion du chorion qui s'étend sur les chevilles osseuses du frontal et les enveloppe complètement, portion de peau remarquable par sa grande vascularité.

5° Des châtaignes.

On appelle *châtaignes* une petite plaque cornée qui existe chez le cheval, sur la face interne de l'avant-bras, vers le tiers inférieur de la région, et à l'extrémité supérieure de la face interne du canon, au membre postérieur. C'est un amas de cellules épithéliales disposées en tubes, comme l'ergot et comme la corne de la paroi. La châtaigne représente le vestige du pouce chez les Solipèdes.

Les châtaignes postérieures manquent dans l'ANE. Celles du MULET sont fort petites.

CHAPITRE II

APPAREIL DU GOUT.

Le sens du goût est celui qui nous fait apprécier les saveurs, c'est-à-dire les propriétés sapides des corps.

Deux nerfs, la corde du tympan et le rameau lingual de la neuvième paire, paraissent aujourd'hui être les seuls filets sensitifs préposés à l'exercice de ce sens. Ils se ramifient dans la muqueuse linguale, qui représente ainsi l'organe du goût.

La langue et sa membrane muqueuse ayant été décrites à la page 355, nous n'avons pas à rappeler ici leur disposition anatomique. Il nous reste, cependant, à revenir sur l'organisation de la muqueuse, en la considérant spécialement comme appareil de gustation. Cette étude comprendra quelques mots sur la *surface libre de la membrane*

qui se met en rapport avec les corps sapides, et quelques considérations sur la *termination des nerfs* chargés de transmettre à l'encéphale les excitations développées par ces corps.

SURFACE LIBRE DE LA MUQUEUSE LINGUALE. — Cette surface est hérissée d'une multitude de prolongements papillaires. Ces prolongements sont presque tous confinés sur la face supérieure de la langue, à laquelle ils donnent un aspect tomenteux. Leur forme et leur volume, comme nous l'avons vu page 357, sont très-variables, suivant les régions de l'organe : les uns sont microscopiques, les autres forment de volumineuses caroncules; les uns longs, coniques, effilés, les autres arrondis ou déprimés au point de représenter un tubercule hémisphérique dont la saillie se dessine à peine, et souvent même rejetés au fond d'une excavation creusée dans l'épaisseur de la muqueuse. Ces derniers consistent les *papilles caliciformes*, considérées comme les vrais organes de la gustation; les autres forment les *papilles fungiformes* et *filiformes*, qui remplissent un rôle mécanique à la surface de la langue.



FIG. 308. — Trou borgne de Morgagni de la langue du cheval, vu par sa face supérieure.

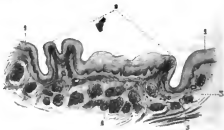

FIG. 309. — Coupe verticale d'un trou borgne de Morgagni de la langue du cheval (*).

Les *papilles caliciformes*, chez le cheval, sont au nombre de deux, et situées près de la base de la langue. Leur diamètre est tellement considérable (0^m,010 à 0^m,012), qu'on leur a donné le nom de trous borgnes. Ce sont les principaux, mais non pas les seuls organes du goût.

Leur surface est mamelonnée, et chaque mamelon répond à une papille simple; elle est située au-dessous du niveau du bourrelet circulaire qui les entoure. Un sillon profond les contourne et limite à leur base un pédicule qui les unit au reste de la muqueuse.

Les papilles caliciformes présentent autour de leur pédoncule une ceinture de tissu adénoïde, et, dans leur masse des glandules en grappes comme dans les autres parties de la muqueuse. Elles sont recouvertes par un épithélium qui renferme éparses quelques granulations pigmentaires, et dont l'épaisseur diminue beaucoup au fond du sillon qui les circonscrit.

TERMINAISON DES NERFS DU GOÛT. — L'hypoglosse est le nerf moteur de la langue, le lingual, un nerf de sensibilité générale, la corde du tympan et le glosso-pharyngien sont les filets de sensibilité spéciale; cela paraît découler nettement des expériences et des observations récentes de Lussana. Le rameau lingual du glosso-pharyngien donne la sensibilité gustative au tiers postérieur de la langue, la corde du tympan aux deux tiers antérieurs.

(*) 1, 1, bords du calice; 2, papilles fungiformes qui remplissent le calice; 3, coupe de la ceinture de tissu adénoïde; 4, glandules en grappes; 5, fibres musculaires de la langue.

Les nerfs de la gustation présentent, comme dans tous les organes des sens, un mode de terminaison particulier. Entrevu par Axel Key, ce mode particulier de terminaison vient d'être étudié avec soin par Lowen et Schwalbe.

D'après ces anatomistes, les tubes nerveux terminaux perdent leur enveloppe médullaire, et, réduits à leur cylindre axe, viennent se jeter dans de petites masses ellipsoïdes que l'on peut appeler *bulbes gustatifs*.

Les *bulbes gustatifs* sont surtout placés autour du pédicule des papilles caliciformes, dans l'épaisseur de l'épithélium. Ils sont fusiformes, reposent par leur extrémité interne sur le derme muqueux, où ils reçoivent les tubes nerveux terminaux, et arrivent par leur extrémité externe à la surface de la couche épithéliale, où on les voit, soit entre deux cellules, soit dans un orifice percé comme à l'emporte pièce dans une seule cellule pavimenteuse. Chaque bulbe se compose d'un petit amas de cellules qui se distinguent les unes des autres par leur nature et leur position. Celles qui occupent l'axe de l'organe sont les *cellules gustatives*; elles se mettent en communication avec les tubes nerveux d'une part, et de l'autre sont munies, pour le plus grand nombre, de bâtonnets qui atteignent la face libre de la langue. Les cellules superficielles, *cellules protectrices*, enveloppent complètement les précédentes; ce sont des espèces de cellules épithéliales imbriquées comme les écailles d'un bulbe d'oignon.

Ces organes sensitifs existent en nombre considérable dans les parois des papilles caliciformes. Schwalbe évalue ce nombre à 35,200 pour les papilles du Bœuf. Ils ne se rencontrent pas seulement dans les papilles caliciformes; Lowen en a trouvé dans une grande quantité de papilles fungiformes, sinon dans toutes; ce qui paraît assez naturel, puisque toute la surface de la langue peut, à des degrés divers, apprécier les saveurs.

CARACTÈRES DIFFÉRENTIELS DE L'APPAREIL DU GOUT DANS LES ANIMAUX AUTRES QUE LES SOLIPÈDES.

Dans les mammifères domestiques, les différences de l'organe du goût se trouvent dans le nombre et les variétés de formes des papilles de la langue.

Chez les RUMINANTS, les papilles caliciformes, disposées sur deux rangées à la base de la langue, sont plus petites que dans le Cheval, mais plus nombreuses; on en compte une douzaine sur chaque rangée. Dans le Bœuf, les papilles filiformes sont revêtues d'un fort étui corné qui les rendent durs au toucher. Sur le Dromadaire, on ne voit plus que cinq à six papilles caliciformes entourées de papilles foliacées.

Le Pore ne possède que deux papilles caliciformes, comme les solipèdes.

Enfin, chez le Chien et le Chat, on trouve deux papilles principales, et dans leur voisinage quelques calices plus petits. Les papilles filiformes sont composées et recouvertes d'une épaisse couche cornée. Entre celles-ci, on voit, assez régulièrement disséminées, des papilles fungiformes qui ont un reflet brillant lorsqu'on regarde obliquement la surface de la langue.

COMPARAISON DE L'APPAREIL DU GOUT DE L'HOMME AVEC CELUI DES ANIMAUX.

Ce que nous aurions à dire est consigné à la page 385.

CHAPITRE III

APPAREIL DE L'ODORAT.

Le sens de l'odorat est celui qui fait connaître les odeurs aux animaux.

Les instruments actifs de ce sens sont les filets de la première paire encéphalique, ramifiés dans la partie supérieure de la membrane pituitaire, qui représente ainsi, avec le système de cavités qu'elle tapisse, l'*appareil de l'olfaction*.

Comme toutes ces parties sont déjà connues (voy. p. 468), nous passerons immédiatement à un autre sens.

CHAPITRE IV

APPAREIL DE LA VISION.

Préposé à la perception des images extérieures rendues visibles par les rayons lumineux, le sens de la vue dépend de l'activité du nerf optique, dont l'extrémité terminale s'épanouit en une mince membrane au fond de l'*œil*, organe globuleux pair, logé dans la cavité orbitaire, mû par des muscles qui lui font exécuter des mouvements en tous sens, protégé par des voiles membraneux et mobiles désignés sous le nom de *paupières*, voiles dont le jeu sur la surface de l'œil est facilité par l'humour lacrymale, liquide qui humecte constamment leur face interne.

Nous décrirons d'abord le *globe de l'œil*, ou l'*organe essentiel de la vision*; puis, sous le nom de *parties accessoires de l'appareil visuel*, nous ferons connaître le réceptacle du globe, ou la *cavité orbitaire*, les *muscles* qui le meuvent, les *voiles* qui le protègent, c'est-à-dire les deux *paupières* et le *corps clignotant* ou la *paupière accessoire*, et enfin l'*appareil lacrymal* qui concourt à la protection du globe oculaire, par l'humour qu'il verse incessamment à sa surface.

ART. PREMIER. — ORGANE ESSENTIEL DE LA VISION OU GLOBE DE L'ŒIL (fig. 340).

Le *globe* ou *bulbe de l'œil* est une coque sphéroïdale, dont l'intérieur se trouve rempli de parties liquides ou semi-fluides appelées *milieux de l'œil*.

Les parois de cette coque sont formées par une enveloppe continue, très-résistante, enveloppe incolore, limpide et translucide dans sa partie antérieure qui constitue la *cornée transparente*, blanche et opaque dans le reste de son étendue qu'on désigne sous le nom de *sclérotique*.

Sur la face interne de la sclérotique s'étend une seconde membrane, la *choroïde*, membrane noire, que tapisse, en dedans, l'expansion du nerf optique, c'est-à-dire la *rétilne*, et qui, aux environs du point de réunion des deux parties constituantes de l'enveloppe externe, projette, dans l'intérieur de l'œil, l'*iris*, diaphragme elliptique percé à son centre d'une grande ouverture.

Immédiatement en arrière de ce disque, se trouve soutenu et comme enclatonné, à la manière d'une *rose* en brillants, au centre d'une zone circulaire dépendance de la choroïde, une lentille biconvexe, le *cristallin*, l'un des milieux de l'œil, qui divise ainsi l'intérieur de la cavité oculaire en deux compartiments : un postérieur, très-

vaste, occupé par l'*humeur vitrée*; un antérieur, partagé lui-même, par l'iris, en deux chambres d'inégales dimensions, que remplit l'*humeur aqueuse*.

Considéré à l'extérieur, dans son ensemble, l'organe résultant de la réunion de toutes ces parties représente un corps globuleux, dont la région antérieure, qui répond à la cornée, est plus bombée que les autres points, ce qui tend à augmenter le diamètre antéro-postérieur de l'œil; mais comme le sphéroïde oculaire, auquel s'ajoute en avant ce segment d'un autre sphéroïde plus petit, est sensiblement déprimé d'avant en arrière, il en résulte que les deux autres principaux diamètres du globe, c'est-à-dire le vertical et le transverse, présentent sensiblement les mêmes dimensions que le premier; Girard a pu avancer même que celui-ci est le plus court. Sur un œil durci par l'acide chromique, nous avons trouvé que le diamètre transversal mesurait 0^m,036, et le diamètre vertical 0^m,040.

Deux paragraphes vont être consacrés à la description des parties constituant de ce globe : l'un pour les *membranes*, l'autre pour les *milieux*.

DES MEMBRANES DE L'ŒIL.

1^o De la sclérotique (fig. 310, b).

La sclérotique est une membrane blanche, très-solide, formant à elle seule les quatre cinquièmes environ de la coque extérieure du globe de l'œil.

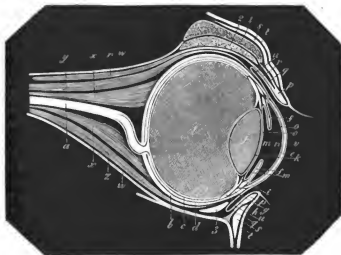

FIG. 310. — Œil de cheval, coupe théorique (*).

Sa *face externe*, en rapport avec les muscles droits et du tissu adipeux, reçoit à son fond, non pas au milieu, mais plus bas, l'insertion du nerf optique, qui traverse

(*) a, nerf optique; b, sclérotique; c, choroïde; d, rétine; e, cornée; f, iris; g, h, vergette et corps ciliaires, dépendance de la choroïde dont ils ont été représentés isolés pour mieux indiquer leurs limites; i, insertion des procs ciliaires sur le cristallin; j, cristallin; k, capsule cristalline; l, corps vitré; m, n, chambre de l'humeur aqueuse; o, indication théorique de la membrane de l'humeur aqueuse; p, tarse; q, membrane fibreuse des paupières; r, muscle releveur de la paupière supérieure; s, orbiculaire des paupières; t, peau des paupières; u, conjonctive; v, lame épithémale qui représente cette membrane sur la cornée; x, muscle droit postérieur; y, muscle droit supérieur; z, muscle droit inférieur; w, gaine fibreuse de l'orbite.

à ce point cette membrane et la choroïde pour aller former la rétine. Sa face interne est unie d'une manière assez lâche à la choroïde, par des vaisseaux, des nerfs et du tissu cellulaire.

La sclérotique offre en avant une *ouverture ellipsoïde*, dont le grand diamètre est transversal, et dont le bord, taillé en biseau du côté interne, s'unit de la manière la plus intime à la circonférence de la cornée.

L'épaisseur de cette membrane traversée par des vaisseaux et des nerfs nombreux, n'est pas la même dans tous les points. C'est vers le fond de l'œil, autour de l'insertion du nerf optique, que cette épaisseur est la plus considérable; elle diminue graduellement jusqu'au niveau du grand axe de l'organe; elle augmente ensuite jusqu'à la cornée transparente.

STRUCTURE. — La sclérotique est entièrement formée par des faisceaux de tissu conjonctif entrecroisés d'une manière très-serrée, entre lesquels on rencontre quelques fibres élastiques et de petits amas de pigment, surtout en arrière. Parmi ces faisceaux, un grand nombre sont dirigés d'avant en arrière; ils sont coupés à angle droit par d'autres faisceaux qui sont enroulés circulairement autour du globe oculaire. Les superficiels se continuent avec le névrlème du nerf optique.

Les artères de la sclérotique proviennent des artères ciliaires antérieures et postérieures; les veines se rendent dans les troncs parallèles aux artères ciliaires. Des nerfs existaient dans la sclérotique du lapin. Leydig n'en a pas trouvé dans celle du veau.

• On trouve souvent dans l'âne, surtout lorsqu'il est vieux, le fond de la sclérotique incrusté d'une couche osseuse bien marquée. Ce fait a échappé à Carus, qui avance que nulle part, dans les mammifères, cette membrane ne présente d'ossifications (1). »

2° De la cornée transparente (fig. 310, c).

La cornée est une membrane transparente, comme son nom l'indique, formant la partie antérieure ou la vitre de l'œil, à l'intérieur duquel elle permet l'entrée des rayons lumineux. Elle bouche l'ouverture antérieure de la sclérotique et complète ainsi l'enveloppe ou la coque extérieure du globe, dont elle représente la cinquième partie environ.

Ellipsoïde comme l'ouverture qu'elle ferme, la cornée présente : 1° deux faces parfaitement polies, l'une *externe*, convexe, l'autre *interne*, concave, formant la paroi externe de la chambre antérieure; 2° une *circonférence* taillée en biseau aux dépens de la lame externe de la membrane, circonférence reçue dans le biseau de l'ouverture de la sclérotique, à la manière d'un verre de montre dans le cercle qui le soutient.

STRUCTURE. — Trois couches entrent dans la composition de la cornée : une *externe*, une *interne* et une *moyenne*.

Couche moyenne. — Cette couche, ou la *membrane cornéenne* proprement dite, est remarquable par son épaisseur. Lorsqu'on la presse entre deux doigts, on peut aisément faire glisser ses deux faces l'une sur l'autre, preuve que son tissu se dispose en plans superposés et parallèles; il est possible, en effet, de décomposer la cornée en plusieurs lames et lamelles; mais le nombre de ces couches étant susceptible de varier suivant le degré d'habileté que l'on peut consacrer à leur séparation, on doit les considérer comme un produit artificiel de la dissection.

Au microscope, on la voit formée par des faisceaux de fibrilles conjonctives excessi-

(1) Leacq, *Traité de l'extérieur du cheval*, etc.

vement fines, légèrement ondulés, disposés parallèlement à la surface de la cornée. Ces faisceaux ondulés, en s'accolant les uns aux autres, limitent de nombreux espaces, elliptiques sur une coupe transversale, espaces reliés entre eux par de fins canalicules, et contenant des éléments cellulaires arrondis qui peuvent cheminer d'un espace à l'autre.

Entre les faisceaux de la cornée se trouve répandue une substance amorphe liquide, sorte de « sérosité transparente comme elle, qui entretient sa souplesse, et qui, comme elle aussi, perd sa transparence sous l'influence de différentes causes. Il suffit, sur un œil encore frais, de comprimer le globe pour amener dans la cornée un trouble en rapport avec le degré de compression, et cependant la membrane reprend sa transparence aussitôt que la compression a cessé. Serait-ce à un semblable effet déterminé par le gonflement de l'œil que serait dû le trouble de la cornée dans l'ophtalmie ? » (F. Lecoq.)

La *couche externe* n'est pas autre chose que l'épithélium conjonctival étendu sur la face antérieure de la cornée. Cet épithélium mesure 0^m,14 d'épaisseur ; il est stratifié, cylindrique dans sa profondeur, aplati à sa surface, et immédiatement appliqué sur la couche moyenne, dont il n'est pas séparé, comme on le remarque dans beaucoup d'espèces, par une membrane propre anhiste.

La *couche interne* est une portion de la membrane de l'humeur aqueuse. Elle se compose d'une membrane anhiste de 0^m,02 d'épaisseur, qui devient légèrement fibreuse à la périphérie de la cornée, où elle forme, en se portant sur l'iris, le *ligament pectiné* ; 2° d'un épithélium simple à cellules polygonales munies d'un noyau volumineux.

Vaisseaux. — La cornée est très-peu vasculaire. Les vaisseaux forment des anses sur les bords de cette membrane ; ils s'avancent jusqu'au milieu dans le mouton.

Nerfs. — Ils ont été découverts par Schlemm. Ils pénètrent par la périphérie de la cornée et forment un réseau à la surface. D'après Kühne, Hoyer et Conheim, les dernières ramifications nerveuses pénétreraient dans l'épithélium de la face antérieure, et arriveraient entre les cellules les plus superficielles.



FIG. 314. — Coupes de la cornée (*).

3° De la choroïde (fig. 310, c).

La choroïde est une mince membrane d'une couleur foncée, étalée sur la face interne de la sclérotique, dont elle répète la conformation générale. Elle est divisée en deux zones par l'*ora serrata*, ligne denticulée qui répond au point où la rétine change de caractères.

Zone postérieure ou choroïdienne. — Dans toute l'étendue de cette zone, la choroïde, mince, mais d'une épaisseur uniforme, répond par sa *face externe* à la sclérotique ; par sa *face interne*, elle se met en contact avec la rétine, sans y adhérer. —

(*) A. 1, couche moyenne ou membrane propre cornéenne avec ses faisceaux ondulés de substance conjonctive ; 2, épithélium constituant la couche externe ; les cellules profondes sont immédiatement appliquées sur la membrane propre. — B. 1, couche moyenne de la cornée ; 2, membrane anhiste de la couche interne ou de la membrane de l'humeur aqueuse (membrane limite interne) ; 3, épithélium simple de la couche interne.

A son fond, la membrane choroïdienne offre l'orifice qui livre passage au nerf optique. — En avant, c'est-à-dire près de l'ouverture antérieure de la sclérotique, elle se continue avec la zone antérieure.

Lorsqu'on regarde la choroïde par sa face interne, on voit qu'elle revêt une couleur qui n'est pas uniforme. Elle est parfaitement noire dans la partie inférieure de l'œil; cette teinte s'arrête brusquement suivant une ligne horizontale qui passe à 2 ou 3 millimètres au-dessus de la papille. A partir de cette ligne, sur un segment de cercle de 12 à 15 millimètres de hauteur, la choroïde présente des couleurs vives et brillantes; elle est d'abord d'un bleu verdâtre, ensuite d'un bleu azuré, puis d'un bleu brunâtre, et enfin se fond avec une teinte noire intense qui occupe tout le reste de la coque de l'œil. La portion claire est désignée sous le nom de *tapis* ou *tapetum*.

Zone antérieure ou ciliaire. — Elle comprend deux parties : le cercle ciliaire et le corps ciliaire. Le cercle ou ligament ou *muscle ciliaire* présente une largeur qui varie entre 1 et 2 millimètres. Sa face externe adhère intimement à la sclérotique; l'interne se confond avec le corps ciliaire. Le bord postérieur se continue avec la zone choroïdienne; vers le point d'union existe le *canal de Fontana*. Le bord antérieur donne attache à la grande circonférence de l'iris. Nous parlerons plus loin de sa structure et de ses usages.

Le *corps ciliaire* est une sorte de zone ou d'anneau plus large que le cercle ciliaire, et qui dépasse par conséquent ce dernier en avant et en arrière. Il s'étend, d'un côté, sur la face interne de la choroïde, de l'autre, sur la face postérieure de l'iris. Quand on a enlevé la cornée et la sclérotique, de manière à découvrir le cercle ciliaire, on ne voit nullement la zone dont nous nous occupons maintenant. Il faut, pour la mettre en évidence et l'étudier convenablement, exciser toute la partie postérieure de la coque

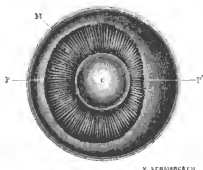

FIG. 312. — Coupe transversale du globe de l'œil, face interne du segment antérieur (*).

FIG. 313. — Section antéro-postérieure de la coque de l'œil au niveau de la circonférence de la cornée (**).

de l'œil au moyen d'une incision circulaire, et faire évacuer le corps vitré. On remarque alors autour du cristallin un large cercle très-noir, formant des plis radiés d'un aspect très-régulier, se projetant en dedans par leur extrémité interne, qui apparaît dans la chambre postérieure de l'œil, après l'excision de l'iris, et aboutissant tous, par cette extrémité, sur la circonférence du cristallin dont ils restent un peu distants. Néan-

(*) C, cristallin; P, procès ciliaires; P', point où les procès ciliaires sont plus courts; M, coque de l'œil.

(**) S, sclérotique; C, cornée; ch, choroïde; 1, cercle ciliaire; 2, une portion du corps ciliaire; 3, canal de Fontana.

moins, le cristallin se trouve comme soutenu et enchatonné au centre du corps ciliaire. Ces plis radiés appelés *procès ciliaires* (fig. 312, P), au nombre de 110 à 120 chez le cheval, sont constitués par de petits feuillets parallèles plus larges près de leur extrémité interne qu'au voisinage de leur extrémité externe; les sillons qui les séparent, en arrière, sont dissimulés en partie par le prolongement que la rétine envoie à la surface pour aller former la zone de Zinn. La couronne formée par les *procès ciliaires* est habituellement asymétrique.

STRUCTURE. — La zone choroidienne se compose de quatre couches superposées : 1° la *couche externe* est formée par un réseau de fibres connectives et élastiques dans lequel se trouve disséminées un grand nombre de cellules pigmentaires ; 2° la *deuxième couche* est constituée par un réseau de gros vaisseaux artériels et veineux (artères et veines ciliaires postérieures), par un plexus de fibres nerveuses accompagnées de ganglions et par quelques cellules pigmentaires ; 3° la *troisième couche*, ou la *membrane de Ruysch*, a pour base une substance amorphe qui est parcourue par un réseau capillaire excessivement fin ; 4° la *couche interne* est composée de cellules hexagonales, très-régulièrement placées les unes à côté des autres, à la surface d'une lamelle anhydre ; ces cellules sont munies de noyau et contiennent des granulations pigmentaires qui occupent exclusivement leur moitié antérieure. — La membrane choroidienne a pour but de convertir le globe oculaire en une véritable chambre noire.

Le *cercle ciliaire* est un organe contractile ; il est formé par des fibres musculaires lisses orbiculaires ou dirigées d'avant en arrière. Ces fibres sont entremêlées au plexus des nerfs ciliaires sur le trajet desquels on rencontre de petits ganglions. — Par ses contractions, le cercle ciliaire remplit un rôle important dans les phénomènes d'accommodation de l'œil pour la vision à des distances différentes.

Enfin, le *corps ciliaire* ou les *procès ciliaires* sont constitués par des faisceaux de tissu conjonctif entrecroisés, par des vaisseaux et quelques fibres lisses ; leur face interne est couverte de pigment analogue à celui de la zone choroidienne.

4° De l'iris (fig. 310, f).

L'iris forme dans l'intérieur de l'œil, au niveau de l'ouverture antérieure de la sclérotique, en avant du cristallin, un véritable diaphragme percé d'une ouverture centrale elliptique, la *pupille*, qui se resserre ou se dilate suivant l'intensité plus ou moins prononcée des rayons lumineux et la distance plus ou moins rapprochée des objets sur lesquels se fixe la vue.

Ce diaphragme partage l'espace compris entre la cornée d'une part, la face antérieure du cristallin et l'extrémité interne des *procès ciliaires* d'autre part, en deux compartiment ou chambres d'inégale grandeur : l'un antérieur, le plus considérable ; l'autre postérieur, n'existant pour ainsi dire que virtuellement, l'iris se trouvant à peu près immédiatement appliqué sur le cristallin.

L'iris affecte la forme elliptique, comme la cornée et l'ouverture de la sclérotique.

Sa *face antérieure*, plane ou très-légèrement convexe, présente des sillons circulaires très-prononcés et des stries rayonnées sensibles seulement vers la grande circonférence de la membrane. Elle est diversement colorée, non-seulement suivant les espèces, mais encore suivant les individus. Chez les Solipèdes, elle reflète presque toujours une teinte brune, plus ou moins jaunâtre ; on la trouve parfois presque blanche, ou tout au moins gris très-clair, et l'on dit alors que les yeux sont *vairons*.

La *face postérieure*, en rapport avec le cristallin et les procès ciliaires, est enduite d'une couche très-épaisse de pigment noir, désignée sous le nom d'*uvée*, pigment dont une portion, supportée par un petit pédicule, traverse souvent l'ouverture pupillaire et vient faire hernie dans la chambre antérieure de l'œil; on appelle ordinairement *fungus* ou *grain de suie* ce petit peloton noirâtre.

La *grande circonférence* de l'iris est attachée sur le cercle ciliaire, qui l'unit à la choroïde; elle répond aussi au pourtour de la cornée ainsi qu'à l'ouverture de la sclérotique.

La *petite circonférence*, ou la *circonférence interne*, est elliptique et circonscrit l'ouverture pupillaire.

STRUCTURE. — On a beaucoup discuté sur l'organisation de l'iris. Aujourd'hui tout le monde admet comme élément principal de cette organisation des fibres musculaires lisses. Une membrane propre et deux conches épithéliales constituent l'iris.

La *membrane propre* a pour charpente des faisceaux conjonctifs ondulés circulaires ou rayonnés avec des cellules pigmentées. Entre ces faisceaux sont placées les fibres musculaires lisses; elles sont disposées circulairement autour de la pupille (sphincter pupillaire), ou bien elles sont radiées, c'est-à-dire qu'elles se portent de la petite circonférence de l'iris au cercle ciliaire (dilatateur de la pupille). Des vaisseaux radiés très-fins sont disséminés au milieu de ces fibres et se rendent dans les vaisseaux ciliaires antérieurs. L'iris reçoit aussi des nerfs; ils lui sont fournis par le plexus ciliaire.

La *couche épithéliale antérieure* est formée par les cellules polygonales de la membrane de l'humeur aqueuse, telles que nous les avons décrites sur la face interne de la cornée.

La *couche épithéliale postérieure* ou l'*uvée* est constituée par des cellules pigmentaires analogues à celles de la choroïde, mais d'une forme moins régulière.

Dans le jeune fœtus, la pupille est bouchée par un très-mince feuillet transparent désigné sous le nom de *membrane pupillaire*.

5° De la rétine (fig. 310, d, 314).

La *rétine*, partie essentielle du globe de l'œil, considérée comme l'expansion terminale du nerf optique, s'étend sur la face interne de la choroïde, dont il est facile de la séparer, entre cette membrane et le corps vitré. Arrivée sur le corps ciliaire, elle se monte exactement sur les plis radiés de sa face postérieure, et se prolonge avec eux jusqu'à la circonférence du cristallin, où elle semble se confondre avec la membrane d'enveloppe de cette lentille, membrane à laquelle elle se trouve, en tout cas, très-solidement fixée. Elle adhère également de la manière la plus intime aux procès ciliaires, dont il est presque impossible de la détacher sur l'œil tout à fait frais. La disjonction des deux parties s'opère au contraire très-facilement sur les yeux déjà flétris: on enlève la cornée et une certaine étendue de la sclérotique; puis, après avoir partagé l'iris en plusieurs lambeaux, à l'aide d'incisions rayonnantes, on renverse chacun d'eux en dehors, en exerçant une légère traction qui déchire la zone ciliaire et la choroïde; la rétine étant ainsi dépouillée des parties qui la recouvrent dans sa région antérieure, on voit cette membrane former autour du cristallin une sorte de collerette plissée comme une fraise du temps de la Renaissance, et engrenée avec les procès ciliaires. C'est à cette collerette qu'on a donné le nom de *zone de Zinn*. Le plus grand nombre des anatomistes la considèrent, à tort, comme un organe distinct de la rétine, pour

avoir négligé de l'étudier, disons-le, sur des yeux provenant d'animaux récemment tués.

Au point où le nerf optique pénètre dans l'œil, on trouve sur la rétine un petit sillon elliptique dont le grand axe a environ 5 millimètres; c'est la *papille optique* ou le *punctum cæcum*. De son centre émergent les vaisseaux de la membrane nerveuse de l'œil.

STRUCTURE. — La rétine est la plus importante des trois membranes de l'œil; c'est aussi la plus mince et la plus délicate. Elle forme une expansion molle, pulpeuse, transparente, lorsqu'elle est tout à fait fraîche; d'une couleur blanche, opalescente quelque temps après la mort. Elle est constituée par du tissu conjonctif et des éléments nerveux disposés de façon à figurer neuf à dix couches superposées.

Tissu conjonctif. — Il est très-délicat et nucléaire. Il forme deux lames minces appelées *membranes limitantes externe et interne* reliées l'une à l'autre par des fibres radiées qui traversent les éléments nerveux. Ces fibres s'anastomosent d'une manière serrée dans la couche moléculaire.

Éléments nerveux. — Ils sont distribués en sept couches qui présentent les caractères suivants :

1° *Couche des bâtonnets et des cônes.* — On l'appelle encore *membrane de Jacob*. Elle est située entre la face interne de la choroïde et la membrane limitante externe. Des bâtonnets et des cônes assez régulièrement mélangés en font toute la structure. Chacun d'eux comprend deux articles. L'*article externe*, brillant et réfringent, est une petite tige terminée en pointe pour les cônes (2); tige plus courte que l'article interne pour ceux-ci, et d'une longueur égale à cet article interne pour les bâtonnets. L'*article interne* est une petite tige granuleuse pour les bâtonnets (6), et un renflement dont la base est dirigée vers le centre de l'œil pour les cônes (1). Les éléments de cette couche s'altèrent très-vite après la mort.

2° *Couche granuleuse externe.* — Elle est comprise entre la membrane limitante externe et la membrane intermédiaire.

Elle est formée par les *granulations des cônes* (3 et 4) et les *granulations des bâtonnets* (8), petites cellules à noyau ovoïde munies d'un prolongement externe qui les réunit à la base des cônes ou des bâtonnets et d'un prolongement externe, variqueux qui se renfle souvent en arrivant vers la couche intermédiaire.

3° *Couche intermédiaire* (F). — Très-mince, cette couche est composée de fibrilles flexueuses qui se mettent en communication avec les éléments des couches voisines.

4° *Couche granuleuse interne* (E). — On y trouve des cellules dont la membrane est appliquée immédiatement sur le noyau; ces cellules portent de petits prolongements analogues à ceux de la couche granuleuse externe qui les mettent en communication avec les couches qui les entourent.

5° *Couche moléculaire* (D). — L'une des plus épaisses, cette couche présente un

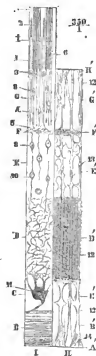

FIG. 31A. — Coupe schématique de la rétine.

aspect granuleux : dans sa masse, le tissu conjonctif forme un réseau assez serré ; au milieu de ce réseau, on rencontre des fibrilles fines dirigées dans tous les sens.

6° *Couche ganglionnaire* (C). — Elle est formée par une seule rangée de grosses cellules nerveuses ramifiées ; leurs prolongements se rendent dans la couche moléculaire ou se reliait aux filets de la couche suivante.

7° *Couche des fibres du nerf optique* (B). — Les fibres du nerf optique en traversant la sclérotique et la choroïde s'anastomosent et se disposent en un cône dont le sommet répond à la papille ; arrivées en ce point, elles s'étalent en tous sens entre la couche ganglionnaire et la membrane limitante interne.

En résumé, la rétine comprend donc les couches suivantes comptées d'avant en arrière : 1° la membrane limitante interne ; 2° la couche des fibres du nerf optique ; 3° la couche ganglionnaire ; 4° la couche moléculaire ; 5° la couche granuleuse interne ; 6° la couche intermédiaire ; 7° la couche granuleuse externe ; 8° la membrane limitante externe ; 9° la couche des bâtonnets et des cônes ; 10° enfin, la couche pigmentaire de la choroïde, si on la rattache à la rétine comme le veut Schultze.

Il est à remarquer qu'au niveau de l'*ora serrata* tous les éléments nerveux de la rétine disparaissent ; cette membrane, réduite à son tissu conjonctif, se continue sur la face postérieure des procès ciliaires et forme ensuite la zone de Zinn.

L'aisseau. — La rétine possède un système vasculaire en quelque sorte particulier. L'*artère* et la *veine centrale de la rétine* s'engagent dans le nerf optique à une petite distance du globe oculaire ; elles traversent la papille et se divisent aussitôt en deux branches qui se dirigent l'une en haut, l'autre en bas. De fines anastomoses relient les vaisseaux de la rétine aux vaisseaux ciliaires vers le fond de la sclérotique.

DES MILIEUX DE L'ŒIL.

1° Du cristallin (fig. 310, f, et 312, c).

Le *cristallin* représente de la manière la plus parfaite une lentille transparente, soutenue dans la petite circonférence de la zone formée par les procès ciliaires, lentille biconvexe plus plane sur sa face antérieure que sur la postérieure.

Nous avons mesuré le cristallin du cheval et nous avons trouvé les chiffres suivants : diamètre vertical, 0^m,017 ; diamètre transverse, 0^m,014. La face postérieure est évidemment bien plus bombée que la face antérieure, car nous avons vu le diamètre transverse se répartir de la manière suivante : 6 millimètres pour la face antérieure, 9 millimètres pour la face postérieure.

STRUCTURE. — Cette lentille est enveloppée d'une membrane transparente, qu'on désigne sous le nom de *capsule cristalline* ; elle est sans adhérence avec le tissu propre du cristallin. Son épaisseur est uniforme, chez le cheval, et son tissu légèrement strié dans le sens transversal. Elle est tapissée à sa face interne par une couche d'épithélium pavimenteux.

Quant au *tissu propre*, il est disposé en couches concentriques que le microscope démontre être composées de fibres, couches presque fluides à la surface de l'organe, et dont la consistance augmente de l'extérieur à l'intérieur. Entre le tissu propre et l'épithélium de la capsule, on trouve deux ou trois couches de cellules arrondies dont la dissolution, quelque temps après la mort, forme l'humeur de Morgagni, qui n'est, par conséquent, que le résultat d'un phénomène cadavérique.

Le cristallin ne reçoit ni nerfs, ni vaisseaux.

La capsule cristalline reçoit, chez le fœtus jeune, de l'artère centrale de la rétine, une branche qui traverse le corps vitré d'arrière en avant, et aborde le cristallin par sa face postérieure; mais cette artère disparaît longtemps avant la naissance.

2° Du corps vitré (fig. 310, l).

Le *corps vitré*, ou l'*humeur vitrée*, occupe toute l'étendue de la cavité de l'œil qui se trouve située en arrière du cristallin, c'est-à-dire la plus grande partie de cette cavité.

C'est une sorte de gelée incolore et transparente, beaucoup plus fluide que la substance du cristallin, entièrement amorphe, d'après M. Ch. Robin, composée, d'après le plus grand nombre des anatomistes, d'une substance amorphe et de quelques cellules embryonnaires. A la surface de la masse vitrée, on trouve un très-mince feuillet, désigné sous le nom de *membrane hyaloïde*, membrane en rapport, par sa face externe, soit avec la rétine, soit avec la face postérieure du cristallin (1).

3° De l'humeur aqueuse.

C'est un liquide qui doit son nom à sa grande fluidité, liquide renfermé dans la partie de l'œil située en avant du cristallin, c'est-à-dire dans la chambre antérieure et la chambre postérieure du globe oculaire.

Il est sécrété par une membrane particulière, la *membrane de l'humeur aqueuse*, de Descemet ou de Demours, sorte de séreuse extrêmement mince, qui se distingue assez nettement sur la face postérieure de la cornée, et qu'on admet aussi sur toute l'étendue des parois des chambres de l'œil, c'est-à-dire sur les deux faces de l'iris, l'extrémité interne des procès ciliaires et la face antérieure du cristallin (fig. 310, o), où elle est réduite à son épithélium.

ART. II. — ORGANES ACCESSOIRES DE L'APPAREIL DE LA VISION.

CAVITÉ ORBITAIRE.

Située sur le côté de la tête, au point qui répond à l'union du crâne et de la face, cette cavité est circonscrite, à son entrée, par un contour osseux, à la formation duquel concourent l'apophyse orbitaire, le frontal, le lacrymal, l'os malaire et une petite portion de l'apophyse zygomatique du temporal.

Mais, à son fond, elle ne présente plus de parois osseuses, et se trouve confondue, dans le squelette, avec la fosse temporale. C'est un cornet fibreux qui, chez nos animaux domestiques, complète la cavité orbitaire et en fait un compartiment spécial tout à fait distinct de la fosse précitée.

Désigné sous le nom de *gaine oculaire*, ce cornet fibreux s'attache par son fond au pourtour de l'hiatus orbitaire. Le feuillet qui le forme se fixe, en avant, sur face interne de l'orbite, et se prolonge au delà du sourcil extérieur de ce contour osseux, pour former la membrane fibreuse des paupières. Forte en dehors, la gaine oculaire est

(1) On a décrit autour du cristallin, entre la membrane hyaloïde et la zone de Zinn, un conduit circulaire appelé *canal godronné* à cause de sa forme. Je regarde ce conduit comme le produit artificiel des moyens employés pour le mettre en évidence, chez l'homme comme chez les animaux.

assez mince du côté interne qui répond à une paroi osseuse. Elle est traversée par des vaisseaux et des nerfs, et se trouve composée de fibres élastiques auxquelles se trouvent associées des fibres inextensibles.

Ainsi complétée, la cavité orbitaire présente la forme d'un cône creux, assez régulier, ouvert à sa base, fermé à son fond, qui correspond à l'hiatus orbitaire. Dans la position la plus habituelle de la tête, l'ouverture de ce cône regarde en avant, en bas et en dehors.

Indépendamment du globe de l'œil, la cavité orbitaire loge les muscles qui le meuvent, la paupière clignotante et la glande lacrymale.

MUSCLES MOTEURS DU GLOBE DE L'ŒIL (FIG. 315).

Ils sont au nombre de sept : cinq désignés sous le nom de *muscles droits*, et distingués en *postérieur*, *supérieur*, *inférieur*, *externe* et *interne*; deux appelés *muscles obliques de l'œil*; l'un *grand*, l'autre *petit*.

1° Muscle droit postérieur. — Ce muscle enveloppe complètement la portion extra-crânienne du nerf optique. C'est une gaine musculieuse dont la forme rappelle assez bien celle du cône fibreux de la cavité orbitaire. Ses fibres, disposées longitudinalement, prennent leur origine auprès du trou optique et se terminent sur la partie postérieure de la face externe de la sclérotique. Ce muscle est toujours plus ou moins fasciculé; on peut le séparer le plus souvent en quatre portions régulières, une supérieure, une inférieure, une externe, une interne.

Il tire le globe de l'œil au fond de l'orbite, en se contractant. On verra plus loin la finalité physiologique de ce mouvement.

2° Muscles droits supérieur, inférieur, externe et interne. — Ces quatre muscles sont appliqués longitudinalement sur le précédent, et répètent, plus en grand, la disposition de ses quatre faisceaux. Comme ils se touchent par leurs bords, ils forment autour de lui une gaine charnue analogue à celle que le droit postérieur forme lui-même autour du nerf optique.

Exactement ressemblants les uns aux autres, ils constituent, à eux quatre, un groupe tellement naturel que leur description ne peut se séparer.

Chacun d'eux représente une bandelette musculieuse aplatie, formée de fibres parallèles, attachée fixement, par son extrémité postérieure, dans le fond de la gaine oculaire, à l'intérieur même du conduit sous-sphénoïdal, et suivie antérieurement d'une mince aponévrose qui s'insère sur la sclérotique au pourtour de la cornée. Séparés les uns des autres et du droit postérieur par le peloton adipeux qui complète la paupière clignotante, ces petits muscles répondent extérieurement à la gaine oculaire.

Comme traits particuliers, ils n'offrent rien autre chose à signaler que leur position, qui est, du reste, suffisamment indiquée par le nom de chacun d'eux.

Ils ont pour usage de porter l'ouverture pupillaire à la rencontre des rayons lumineux, en tournant la cornée transparente du côté de ces rayons, soit en haut, soit en bas, soit en dehors, soit en dedans, soit encore dans des positions intermédiaires, ce qui arrive lorsque deux muscles adjacents, le droit inférieur et l'externe, par exemple, agissent au même moment en combinant leur action.

3° Muscle grand oblique. — Couché à côté du droit interne et du droit supérieur, formé, comme eux, d'une bandelette charnue terminée par une mince aponévrose, ce muscle diffère des précédents par son trajet brisé. Il part, en effet, du fond de l'orbite, se dirige en avant, contre la paroi interne de cette cavité, gagne une forte

bride fibro-cartilagineuse dépendante de l'aponévrose de l'orbite, sorte de poulie de renvoi fixée par ses extrémités sur l'os frontal, à la base de l'apophyse orbitaire, s'engage sous cette bride, et, de ce point, se réfléchit en dehors, pour s'insinuer sous l'extrémité terminale du muscle droit supérieur, et aller s'insérer sur la sclérotique, entre ce dernier muscle et le droit externe.

Ce muscle fait pivoter le globe de l'œil dans la cavité orbitaire, de dehors en dedans et de bas en haut, c'est-à-dire qu'il porte en haut la partie externe de l'œil, et la partie inférieure en dehors. C'est à sa réflexion sur sa poulie cartilagineuse que le grand oblique doit de pouvoir imprimer à l'œil ce mouvement de rotation, ce muscle agissant comme s'il avait son insertion fixe au niveau du coude qui le brise en deux parties.

4° Muscle petit oblique. — Plus épais, mais beaucoup plus court que le précédent, et presque entièrement charnu, ce muscle est placé sur le globe de l'œil dans une direction transversale, c'est-à-dire analogue, à peu près, à celle de la portion réfléchie du grand oblique. Il prend son origine dans la fossette lacrymale, se porte en dehors, et se termine à la sclérotique entre le droit externe et le droit inférieur.

Antagoniste du grand oblique, il fait pivoter l'œil en sens inverse.

Il est à remarquer que le double mouvement rotatoire exécuté par les muscles obliques est tout à fait involontaire, et qu'il se produit constamment à l'insu de l'animal quand la tête s'incline de côté, sans doute pour maintenir l'axe visuel dans des rapports toujours identiques avec le même point de la rétine. Ce mouvement s'observe fort bien sur l'homme lorsqu'il penche la tête sur l'une ou l'autre épaule; l'œil pivote alors dans l'orbite en sens inverse de l'inclinaison de la tête, en sorte qu'une tache, placée à la partie supérieure de l'iris quand la tête est droite, occupe encore la même position après le mouvement d'inclinaison. Simultané dans les deux yeux, ce pivotement est exécuté par des muscles différents pour chacun d'eux, le grand oblique pour l'un, le petit oblique pour l'autre, suivant le sens de l'inclinaison de la tête.

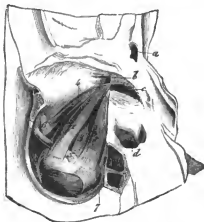

FIG. 315. — Muscles moteurs du globe de l'œil (*).

DES VOILES PROTÉCTEURS DE L'ŒIL.

1° Des paupières (fig. 310).

La surface de l'œil se trouve couverte et protégée, en avant, par les deux voiles membraneux et mobiles qui constituent les *paupières* : l'une *supérieure*, l'autre *inférieure*.

(*) 1, muscle droit supérieur; 2, muscle droit externe; 3, muscle droit postérieur; 4, muscle grand oblique; 5, insertion de ce muscle sur le globe de l'œil; 6, bride fibro-cartilagineuse qui lui sert de poulie de renvoi; 7, muscle petit oblique.

Attachées sur le pourtour de l'orbite par leur contour extérieur, les paupières ont une *surface externe* convexe, formée par la peau, et une *surface interne* concave, moulée sur la face antérieure du globe oculaire et tapissée par la membrane conjonctive qui se réfléchit en haut et en bas sur le globe en constituant le *sinus conjonctival supérieur* et le *sinus conjonctival inférieur*.

Chacune d'elles présente en outre un *bord libre*, qui regarde celui de la paupière opposée, en s'unissant angulairement avec lui par ses extrémités, de manière à former deux *commissures*. Ce bord, légèrement taillé en biseau du côté interne, offre une série de petits trous, orifices excréteurs des *glandes de Meibomius*, et une rangée de poils dressés qui constituent les *cils* : glandes et poils dont il sera traité dans l'étude de la structure des paupières.

Quand les deux paupières se rapprochent l'une de l'autre par leur bord libre, elles couvrent l'œil complètement, et forment une fente étroite qu'on peut comparer à une boutonnière parfaitement fermée. Lorsqu'elles sont écartées, elles circonscrivent une ouverture ovale, dont le grand axe est obliquement dirigé de haut en bas, d'arrière en avant et de dehors en dedans. La lèvre ou le contour supérieur de cette ouverture, formé par le bord libre de la paupière d'en haut, est toujours plus courbe que l'inférieur. Son extrémité ou commissure supérieure a encore été appelée *angle temporal de l'œil*. L'*angle nasal*, constitué par la commissure inférieure, est toujours plus arrondi que le premier; il loge la caroncule lacrymale.

STRUCTURE DES PAUPIÈRES. — Un *feuillet fibreux* terminé, vers le bord libre de la paupière, par un petit arc tendineux qu'on désigne sous le nom de *tarse*; un muscle sphincter, l'*orbiculaire des paupières*, appliqué sur la membrane fibreuse; un *muscle releveur de la paupière supérieure*, logé en partie dans la gaîne oculaire; et terminé antérieurement par une très-large et très-mince expansion qui se place sous le feuillet fibreux supérieur; une *enveloppe tégumentaire* formée de deux lames, l'une *externe* cutanée, l'autre *interne* de nature muqueuse, constituant la *conjonctive*, lesquelles lames, continues l'une à l'autre vers le bord libre des paupières, comprennent entre elles les parties précédemment indiquées : tels sont les éléments qui entrent dans l'organisation des voiles protecteurs de l'œil.

1° Membrane fibreuse. — Ordinairement plus épaisse à la paupière inférieure qu'à la supérieure, cette membrane s'attache par son bord adhérent sur le sourcil de l'orbite, où elle se continue avec le périoste et le feuillet fibreux de la gaîne oculaire. Son bord libre est bordé par le tarse, dont la description suit.

2° Tarse. — C'est une lamelle fibreuse qui forme une charpente solide pour le bord libre de la paupière, lamelle allongée, rétrécie à ses extrémités, amincie à son bord adhérent qui se confond avec la membrane fibreuse, creusée sur sa face interne de plusieurs petits sillons transversaux, parallèles entre eux, qui logent les *glandes de Meibomius*. La présence de ce petit arc fibreux régularise la contraction de l'orbiculaire, et l'empêche de froncer les bords de l'ouverture palpébrale à la manière d'une bourse à cordons en coulisse; c'est lui qui, par la rigidité qu'il donne aux paupières, permet à ces organes de se rapprocher bord à bord, sans se plisser, quand l'orbiculaire entre en action.

3° Muscle orbiculaire des paupières. — Ce muscle représente un large et mince sphincter, commun aux deux paupières, appliqué sur le feuillet fibreux palpébral et les os formant le pourtour de l'orbite. Sa face externe, recouverte par la peau, adhère à cette membrane de la manière la plus intime. Un petit tendon, qui se rend au tubercule lacrymal à l'angle nasal de l'œil, est généralement considéré comme le

point de départ des fibres de ce muscle : les unes, les plus nombreuses, se dirigent en haut, et se disposent circulairement dans l'épaisseur de la paupière supérieure; les autres gagnent la paupière inférieure, et vont rejoindre les premières vers l'angle temporal de l'œil.

C'est la contraction de ce muscle qui détermine l'occlusion de l'ouverture palpébrale.

On peut regarder comme annexe de l'orbiculaire un petit faisceau musculéux court et aplati, qu'on désigne ordinairement sous le nom de *muscle fronto-sourcilier*, à cause de ses attaches : ce faisceau part, en effet, de la face externe du frontal, se dirige en bas et en dehors, et vient confondre ses fibres avec celles de l'orbiculaire, au niveau du trou sourcilier, qu'il recouvre, et de la peau du sourcil. Il a été considéré, à tort, comme un muscle releveur de la paupière supérieure; quand il se contracte, il se borne à froncer la peau du sourcil en tendant légèrement l'angle nasal de l'œil, rôle qu'il remplit aussi bien si les paupières sont écartées que si elles sont rapprochées.

4° Muscle releveur de la paupière supérieure ou orbito-palpébral. — Quand le sphincter oculaire cesse de se contracter, la paupière inférieure s'abaisse en vertu de son propre poids. Mais la paupière supérieure avait besoin de l'aide d'une puissance musculaire spéciale pour s'écarter de la première en se relevant, puissance représentée par le muscle que nous allons décrire maintenant.

Ce muscle n'est qu'une très-mince, très-étroite bandelette charnue, logée dans la gaine oculaire, avec les organes moteurs du globe, et appliquée sur le muscle droit supérieur, dont elle suit le trajet. Arrivé sous la glande lacrymale, il s'épanouit en formant une large et mince membrane aponévrotique, qui se porte entre la conjonctive et le feuillet fibreux de la paupière supérieure pour se terminer au tarse.

On remarquera que ce muscle s'infléchit sur le globe de l'œil comme sur une ponle de renvoi, et qu'il doit à cette disposition la propriété de relever la paupière supérieure. Si l'œil manquait, ce muscle orbito-palpébral tendrait à tirer au fond de la cavité orbitaire le bord libre du voile qu'il est chargé de soulever.

5° Téguments des paupières. — Les différentes couches qui viennent d'être signalées sont comprises, a-t-on dit, entre deux feuillets tégumentaires, la *peau* et la *membrane conjonctive*, continues l'une à l'autre vers le bord libre des paupières. Nous allons examiner ces deux feuillets et leurs dépendances, c'est-à-dire les *cils* et les *glandes de Meibomius*.

a. *Peau.* — Intimement adhérente par sa face interne au muscle orbiculaire des paupières, cette membrane est mince et couverte de poils fins, courts et nombreux. Chez le fœtus, elle présente, au niveau du contour de l'arcade sourcilière, quand elle est encore nue partout ailleurs, un arc de poils bien apparents, constituant le *sourcil*. On ne trouve jamais de graisse au-dessous d'elle.

b. *Conjonctive.* — La conjonctive, comme l'indique son nom, a pour usage de joindre les paupières au globe de l'œil. Très-fine et très-vasculaire, cette membrane muqueuse se continue avec la peau sur le bord libre des paupières, tapisse la face interne de chacune d'elles, enveloppe la portion antérieure du corps clignotant dans un repli particulier, recouvre la caroncule lacrymale et se prolonge dans les points lacrymaux, puis se réfléchit, au niveau du bord adhérent des voiles palpébraux, sur le globe oculaire, en tapissant la sclérotique et l'expansion aponévrotique terminale des muscles droits. Mais, arrivée au pourtour de la cornée, il devient impossible de la suivre sur la face antérieure de cette membrane. Elle y est cependant représentée par

une fine lamelle d'épithélium pavimenteux, que nous avons déjà décrite. A la surface de la caroncule lacrymale, elle présente quelques bulbes pileux très-fins. La conjonctive possède quelques papilles et renferme des glandes en tubes, des glandes en grappes, et quelques follicules clos. Nous avons trouvé parfois ceux-ci en très-grand nombre, et avec un volume considérable; ils formaient une couronne autour de la cornée.

Les nerfs de la conjonctive se terminent par de petits renflements ovoïdes appelés corpuscules de Krause.

c. *Cils*. — Ce sont deux rangées de poils implantés sur le bord libre des paupières, et chargés d'arrêter les petits corps en suspension dans l'air qui tendraient à venir se déposer sur la cornée. Ils sont beaucoup plus abondants, plus longs et plus forts à la paupière supérieure, où leur présence est plus utile qu'à la paupière inférieure, le poids des particules solides qu'ils sont chargés d'arrêter entraînant toujours ces particules de haut en bas. Mais si ceux de la paupière inférieure sont tout à fait rudimentaires, on trouve en plus, à la surface de ce voile, quelques longs poils roides, disséminés çà et là, exactement semblables aux tentacules des lèvres.

Comme tous les poils, sans exception, les cils sont flanqués à leur base par deux ou trois petites glandes sébacées, s'ouvrant dans leur gaine ou follicule.

d. *Glandes de Meibomius*. — Ce sont de petites grappes analogues aux glandes sébacées qui viennent s'ouvrir alternativement sur un canal excréteur commun très-allongé. Elles sont logées dans les sillons transversaux qui existent à la face interne des ligaments tarses. L'humeur onctueuse et grasse qu'elles sont chargées de sécréter est versée sur le bord libre des paupières, et lui communique ainsi la propriété de retenir plus facilement les larmes en dedans de l'ouverture oculaire. C'est le dépôt formé par cette humeur à la base des cils, dans les cas maladifs, qui prend le nom de *chassie*.

6° *Valvuleaux et nerfs des paupières*. — Ces voiles membraneux reçoivent le sang principalement par les artères sourcilière et lacrymale, et par la branche orbitaire de la dentaire supérieure. On voit s'y ramifier l'extrémité terminale des trois nerfs sensitifs de l'œil, formés par la branche ophthalmique de la cinquième paire, et celle des rameaux orbitaires de la branche maxillaire supérieure. C'est le nerf auriculaire antérieur qui provoque les contractions du muscle orbiculaire. Les filets nerveux moteurs de l'orbito-palpébral viennent de la troisième paire.

2° Corps clignotant.

« Cet organe, que l'on appelle aussi *troisième paupière*, *paupière clignotante*, est placé dans le grand angle de l'œil, d'où il s'étend sur le globe pour le débarrasser des corps étrangers qui pourraient s'y attacher.

« Le corps clignotant a pour base un fibro-cartilage (1) de forme assez irrégulière, épais et presque prismatique à sa base, s'amincissant à sa partie antérieure, qui est recouverte par un repli de la conjonctive, et se continuant en arrière par un fort coussinet graisseux, qui s'insinue entre tous les muscles de l'œil et contracte avec eux des adhérences peu intimes.

« Aucun muscle ne concourt d'une manière directe à l'exécution des mouvements du corps clignotant, qui sont entièrement mécaniques. Lorsque l'œil est dans sa position habituelle, on n'aperçoit de ce corps que le repli de la conjonctive qui le termine en avant; le reste est caché dans la gaine fibreuse de l'œil. Mais si ce dernier vient à

(1) C'est un fibro-cartilage réticulé ou élastique.

être retiré en arrière par la contraction de ses muscles droits, le globe comprimant le peloton graisseux qui fait suite au cartilage, ce coussinet tend à s'échapper au dehors, et pousse devant lui le corps clignotant, qui cache entièrement la vitre de l'œil et l'es-sue dans toute son étendue. Ce mouvement est instantané, mais on peut fixer momentanément cet organe en appuyant légèrement sur l'œil, que l'animal retire alors vers le fond de l'orbite.

« L'usage du corps clignotant est, comme nous l'avons déjà vu, d'entretenir la netteté de la surface de l'œil en enlevant les corpuscules que les paupières ont pu laisser arriver jusqu'à lui; et ce qui démontre parfaitement cet usage, c'est le rapport inverse qui existe constamment entre le développement de ce corps et la facilité qu'ont les animaux de se frotter l'œil avec le membre antérieur. C'est ainsi que, dans le cheval et le bœuf, dont le membre thoracique ne peut servir à cet usage, le corps clignotant est très-développé; qu'il devient plus petit dans le chien, qui peut déjà un peu se servir de sa patte pour le remplacer, plus petit encore dans le chat, et rudimentaire dans le singe et dans l'homme, dont la main est parfaite.

« Dans le tétanos, le corps clignotant reste souvent en permanence devant le globe de l'œil par suite de la contraction constante des muscles droits. » (F. Lecoq.)

APPAREIL LACRYMAL.

« Cet appareil comprend : 1° une glande sécrétant les larmes; 2° une série de canaux qui transmettent le superflu de ce liquide à l'orifice externe des cavités nasales.

« *Glande lacrymale.* — Cette glande, située entre l'apophyse orbitaire et la partie supérieure du globe de l'œil, dont elle est séparée par les muscles droit supérieur et orbito-palpébral, présente une face supérieure convexe, et une face inférieure concave, pour s'accommoder à la disposition de ces parties. Elle est peu développée et formée de granulations très-ténues, réunies par un tissu cellulaire très-fin, et donnant naissance à des radicules déliées, dont la réunion forme un certain nombre de canaux très-étroits, qui viennent s'ouvrir à la face interne de l'angle temporal des paupières, et que l'on désigne sous le nom de *canaux hygrophthalmiques*.

« La glande lacrymale sécrète les larmes destinées à lubrifier la surface antérieure de l'œil. Ce liquide aborde à l'organe par l'angle temporal, et se porte entre les paupières et le globe, vers l'angle nasal. Sa sécrétion, qui a lieu continuellement, est activée par toutes les causes qui peuvent irriter la conjonctive, et sa nature peut changer sous les mêmes influences.

« Cette glande appartient à la catégorie des glandes en grappes; par conséquent elle est analogue, par sa constitution, aux glandes salivaires.

« Les canaux hygrophthalmiques ont pour parois une mince membrane fibreuse recouverte par un épithélium cylindrique.

« *Caroncule lacrymale.* — On appelle ainsi un petit corps arrondi, légèrement rugueux, que l'on remarque dans l'angle nasal de l'œil, et qui n'est autre chose qu'un léger repli de la conjonctive recouvrant quelques follicules agglomérés et les bulbes de quelques poils fins, que l'on voit facilement à sa surface.

« La caroncule lacrymale est assez souvent noirâtre ou marbrée de cette couleur. On la regarde, soit comme destinée à diriger les larmes vers les points lacrymaux, soit comme servant à séparer de ce liquide les corpuscules qu'il pourrait entraîner.

« Cet organe a pour base une petite masse de tissu conjonctif au sein de laquelle on trouve des bulbes pileux et des glandules assez volumineux tapissés par un épithélium

chargé de granulations graisseuses. Des tubes nerveux se ramifient autour des bulbes pileux.

• *Points lacrymaux.* — Ce sont deux petites ouvertures, situées une à chaque paupière, à peu de distance de la commissure nasale, et par lesquelles les larmes passent de la surface oculo-palpébrale dans les conduits lacrymaux.

• *Conduits lacrymaux.* — Ces deux petits canaux font suite aux points du même nom; ils sont comme eux très-étroits, et conduisent les larmes dans le sac lacrymal.

• Le conduit supérieur est plus long que l'inférieur, et gagne le sac lacrymal en arrière de celui-ci.

• La muqueuse qui tapisse les conduits lacrymaux est mince et recouverte par un épithélium pavimenteux stratifié semblable à celui de la conjonctive.

• *Sac lacrymal.* — Ce petit réservoir, logé dans l'infundibulum qui précède le trou lacrymal de l'os de ce nom, reçoit les larmes des deux conduits lacrymaux, et les réunit pour les faire passer ensuite dans le canal lacrymal. La muqueuse qui le forme fait suite à la précédente; elle en diffère par son épithélium, qui est vibratile au lieu d'être pavimenteux.

• *Canal lacrymal.* — Les larmes que recueille le sac lacrymal passent dans le canal, de même nom, long conduit qui s'étend jusqu'à l'orifice inférieur de la narine. La moitié environ de son trajet a lieu dans le conduit osseux de l'os lacrymal qui le protège, et se termine entre les deux cornets. Le reste du canal est placé sous la muqueuse nasale, vient passer à la face interne de l'aile externe de la narine, et se termine par un orifice, quelquefois double, qui semble percé à l'emporte-pièce, vers la commissure inférieure, près du point où s'établit la ligne de démarcation entre la couleur foncée de la peau et la teinte rosée de la muqueuse.

• Cet orifice constitue ce qu'on appelle l'*égout nasal*.

L'épithélium de la muqueuse du canal lacrymal est vibratile dans la portion osseuse, stratifié et pavimenteux dans la portion nasale. A sa surface, on aperçoit l'ouverture des conduits sécréteurs de quelques glandules en grappes qui sont logées dans l'épaisseur des parois du canal.

• Dans toute son étendue, le canal lacrymal est tapissé par la continuation de la muqueuse du sac lacrymal. Dans les solipèdes, ce canal s'ouvre sur la surface cutanée de l'entrée de la narine. Il en résulte que, chez ces animaux, la conjonctive, avec ses dépendances, forme une muqueuse particulière réellement séparée de la grande muqueuse gastro-pulmonaire.

• Dans l'*Âne* et dans le *Mulet*, l'orifice du canal lacrymal se trouve situé à la face interne de l'aile externe de la narine, et non vers la commissure inférieure, comme dans le cheval. » (F. Lecoq, *Extérieur du cheval*, etc.)

CARACTÈRES DIFFÉRENTIELS DE L'APPAREIL DE LA VISION DANS LES ANIMAUX AUTRES QUE LES SOLIPÈDES.

Organe essentiel de la vision. — Le globe ou bulbe de l'œil présente, chez le **Bœuf**, une forme qui se rapproche beaucoup de celle de l'œil du cheval; mais chez les petits animaux, le **Chien** notamment, le globe est beaucoup plus sphérique; enfin, dans les **Oiseaux**, l'œil est fortement convexe en avant; son plus grand diamètre est le diamètre antéro-postérieur.

Sclérotique. — Cette membrane présente la même disposition dans tous nos quadrupèdes domestiques. Mais chez les **Oiseaux**, elle possède des caractères assez cu-

rieux. A son fond, elle a pour base une lame cartilagineuse recouverte, sur ses deux faces, par du tissu fibreux; cette lame s'ossifie assez fréquemment autour du nerf optique, où elle forme l'anneau sclérotical postérieur. Autour de la cornée, elle présente l'anneau sclérotical antérieur, qui est constitué par de petites écailles osseuses imbriquées pouvant glisser les unes sur les autres, et modifier la forme du globe de l'œil.

Cornée. — Dans le **Chat** et le **Chien**, la structure de la cornée est semblable à celle du cheval. Dans le **Bœuf**, le **Mouton**, le **Porc** et le **Lapin**, on trouverait deux membranes limitantes, une, par suite, au-dessous de l'épithélium de la face antérieure. Chez les **Oiseaux**, la membrane-limite la plus épaisse est en avant (Leydig).

Choroïde. — Dans les mammifères, on remarque quelques différences légères siégeant dans la coloration du tapetum. Ainsi, chez le **Bœuf**, le tapis est d'un vert doré qui devient bleu à la circonférence, vert doré pâle chez le **Mouton**, jaune doré chez le **Chat**, et enfin, blanc bordé de bleu chez le **Chien**. La choroïde des **Oiseaux** est uniformément noire; cette membrane possède, dans son fond, un réseau de fibres musculaires lisses, et, de plus, « le muscle de Crampton, qui part de la face interne de l'anneau osseux pour s'insérer à la cornée ». (Leydig.)

Iris. — Dans tous les animaux, l'iris est musculaire; les fibres contractiles sont lisses chez les mammifères, striées dans les **Oiseaux**. La couleur de l'iris est d'un jaune doré plus ou moins vif dans le **Chien**, verdâtre chez le **Chat** adulte, et d'une nuance bleu clair dans les individus jeunes. L'ouverture pupillaire est elliptique dans le **Bœuf** comme dans les solipèdes; elle est circulaire dans le **Chien**; et, chez le **Chat**, elle est ronde également quand elle est très-dilatée; mais lorsqu'elle se resserre, elle devient elliptique de haut en bas, et arrive même à ne plus représenter qu'une étroite fente verticale.

Il n'y a aucune différence digne d'être signalée dans les autres parties du globe oculaire.

Organes accessoires de l'appareil de la vision. — Les organes moteurs et protecteurs de l'œil sont à peu près les mêmes dans tous les animaux.

Muscles. — Les **Oiseaux** ne présentent que six muscles : quatre droits et deux obliques; ces deux derniers partent de la paroi antérieure de l'orbite, par conséquent, le grand oblique ne glisse pas sur une poulie de renvoi.

Paupières. — Disposition identique dans tous les mammifères. Chez les **Oiseaux**, la paupière inférieure est la plus large; elle est munie d'un muscle abaisseur particulier. Les paupières de ces animaux sont dépourvues de glandes de Meibomius. On décrit aussi une troisième paupière qui répond au corps clignotant des quadrupèdes; elle est assez large pour couvrir entièrement la face antérieure de l'œil.

Glandes. — Chez les RUMINANTS, le PORC, les CARNASSIERS, le LAPIN et les OISEAUX, on trouve annexée au corps clignotant la *glande de Harder*, glande en grappes, dont l'épithélium est grasseux chez les mammifères, cylindrique et granuleux dans les oiseaux. L'humeur que cette glande sécrète, humeur épaisse et blanchâtre, est versée par un ou deux orifices sous la troisième paupière. Elle a sans doute pour usage de favoriser le mouvement de cet organe sur la surface de l'œil et des paupières proprement dites.

COMPARAISON DE L'APPAREIL DE LA VISION DE L'HOMME AVEC CELUI DES ANIMAUX.

Organe essentiel de la vision. — Le globe oculaire, chez l'homme, est à peu près sphérique comme celui des carnassiers.

La *sclérotique* ne présente rien de particulier. La *cornée* possède deux membranes-limites; elle est beaucoup moins elliptique que chez les solipèdes. La *choroïde* comprend les mêmes zones que celle des animaux. La zone choroïdienne est d'une teinte brune uniforme. Les procès ciliaires, au nombre de 70 à 80, sont un peu moins longs que chez le cheval; ainsi ils ne dépassent pas, en avant, le cercle ciliaire à la face interne duquel ils adhèrent par toute l'étendue de leur bord externe. L'*iris* offre une ouverture pupillaire constamment arrondie. La *rétine* présente une structure identique avec celle que nous avons déjà décrite. On voit sur la rétine de l'homme, un peu au-dessus de la papille optique, une tache circulaire ou ovale de 2 millimètres de diamètre, au centre de laquelle on aperçoit un point transparent: c'est la *tache jaune* avec la *fosse centrale de la rétine*. Au niveau de la tache jaune, le tissu de la rétine est légèrement modifié, surtout en face de la fosse centrale; en effet, on ne trouve plus que des cônes dans la couche des bâtonnets, et toutes les autres couches semblent se confondre en une seule masse granuleuse.

Rien à dire de particulier sur l'*humeur aqueuse*, le *cristallin* et le *corps vitré*.

Organes accessoires de l'appareil de la vision. — La *cavité orbitaire* de l'homme est entièrement limitée par des parois osseuses; aussi ne voit-on pas chez lui de gaine fibreuse oculaire. — Les *muscles* sont au nombre de six, quatre droits et deux obliques; le grand oblique présente la disposition infléchie que nous avons étudiée sur les animaux. Nous n'avons rien à signaler à propos des *paupières*, si ce n'est l'absence de la *caroncule lacrymale*, ou au moins son atrophie très-prononcée. L'*appareil lacrymal* n'offre aucune différence; le *canal nasal* s'ouvre plus ou moins haut à la surface du méat inférieur.

CHAPITRE V

APPAREIL DE L'AUDITION.

Le sens de l'ouïe, destiné à la perception des sons produits par la vibration des corps, a pour agents essentiels les nerfs auditifs ou de la huitième paire encéphalique, nerfs dont les fibrilles terminales se ramifient dans les parois membraneuses d'un système de cavités formant l'*oreille interne*, cavités creusées dans l'épaisseur du rocher, et mises en relation avec l'extérieur par deux autres systèmes de diverticules constituant l'*oreille moyenne* et l'*oreille externe*.

ART. I. — OREILLE INTERNE OU LABYRINTHE.

Les cavités qui forment, par leur ensemble, cette partie de l'appareil de l'audition étant entièrement creusées dans l'épaisseur de la portion pétrée du temporal, ont pour parois la substance même de cet os, parois formant ce qu'on appelle le *labyrinthe osseux*. Elles contiennent des parties molles désignées sous le nom de *labyrinthe membraneux*. On y trouve aussi des *liquides*.

DU LABYRINTHE OSSEUX.

Il se compose de trois parties: le *vestibule*, les *canaux demi-circulaires*, le *labyrinthe*.

1° Du vestibule.

C'est une petite cavité presque ovale située au centre du rocher, en dehors de la lame osseuse criblée qui forme le fond de l'hiatus auditif interne. Elle joue bien le rôle d'un véritable vestibule à l'égard des autres parties du labyrinthe, qui viennent toutes y aborder.

Sur sa paroi externe se remarque la fenêtre ovale, ouverture bouchée par l'étrier. L'interne offre les trous qui livrent passage aux filets de la branche vestibulaire du nerf acoustique. En bas et en avant, on observe un large orifice, origine de la rampe inférieure du limaçon. En haut, se trouvent percés cinq petits orifices, embouchures des canaux demi-circulaires.

2° Des canaux demi-circulaires.

Au nombre de trois, et fort étroits, ces canaux doivent leur nom à la forme qu'ils présentent.

Ils sont placés tous trois au-dessus du vestibule, à la manière de trois arcades à plein cintre réunies en triangle par leur base.

On les distingue en supérieur ou antérieur, postérieur et externe. Les deux premiers s'ouvrent en commun dans le vestibule par leur extrémité adjacente, d'où il résulte qu'on trouve dans cette cavité cinq orifices seulement, servant d'embouchure aux canaux semi-circulaires; et encore les ouvertures adjacentes des canaux postérieur et externe sont-elles si rapprochées l'une de l'autre, qu'elles paraissent parfois réunies au fond d'un court canal commun.

3° Du limaçon.

Situé en dehors et au-dessous du vestibule, au niveau de la paroi interne de la caisse du tympan, le limaçon ou cochlée mérite bien le nom qu'on lui a donné, car il présente exactement la forme de certaines coquilles de mollusques.

C'est une cavité spiroïde conique, enroulée autour d'un axe central, conique lui-même, d'arrière en bas, et de bas en avant et en haut, de manière que son extrémité vienne répondre au centre, à peu près, de la paroi interne du tympan.

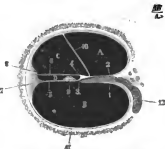

FIG. 316. — Coupe d'un tour de spire du limaçon (*).

Une lame, *lame spirale*, spiroïde comme la cavité, la partage en deux sections ou rampes distinctes, l'une supérieure, l'autre inférieure, lame attachée par son bord interne sur l'axe central du limaçon, libre à son bord extérieur, qui ne rejoint pas tout à fait la périphérie de la cavité cochléenne. Les deux rampes de cette cavité communiquent donc, dans le squelette, l'une avec l'autre, au moyen d'une fente assez large qui suit, dans toute son étendue, le bord libre de la lame spirale.

(*) Q, rampe vestibulaire; R, rampe tympanique; C, rampe collatérale de Lowenberg; D, rampe moyenne ou rampe auditive. — 1, lame spirale osseuse, sa lamelle inférieure; 2, sa lamelle supérieure; 3, lèvres tympaniques de la lame spirale; 4, lèvres vestibulaires; 5, membrane basilaire; 6, méninge de revêtement; 7, ligament spiral; 8, crête de la paroi externe de la rampe collatérale; 9, organe de Corti; 10, membrane de Reissner; 11, périoste; 12, nerf auditif et ganglion spiral. (Beuhaus et Bonchard.)

La *rampe inférieure* a, comme on l'a vu, son entrée dans le vestibule; aussi prend-elle le plus souvent le nom de *rampe vestibulaire*. L'origine de la *rampe supérieure* ou *tympanique* est formée par la fenêtre ronde, qui la ferait communiquer avec l'oreille moyenne sans la présence d'une membrane chargée de boucher exactement cet orifice.

DU LABYRINTHE MEMBRANEUX.

Le labyrinthe membraneux comprend trois parties correspondant aux trois systèmes de cavités du labyrinthe osseux : 1° le *vestibule*, 2° les *tubes demi-circulaires*, 3° le *limaçon*.

1° Du vestibule membraneux.

Il se compose de deux ampoules logées dans le labyrinthe osseux, ampoules à parois molles et minces : l'une, supérieure, la plus considérable, de forme ovoïde, désignée sous le nom d'*utricle*, communiquant avec les canaux demi-circulaires, dont elle représente comme le confluent; l'autre, inférieure, plus petite, sphérique, formant le *sacculé*, qui semble être parfaitement clos, et sans communication avec l'utricle, quoique accolé à cette dernière cavité.

Le vestibule membraneux présente dans sa structure deux couches distinctes : l'une externe, *celluleuse*; l'autre interne, *épithéliale*, reposant sur une membrane amorphe. Au niveau de l'épanouissement des divisions nerveuses, celle-ci manque, et est remplacée par une substance blanche de nature calcaire, se présentant sous forme pulvérulente dans nos animaux domestiques, où elle prend le nom de *poudre calcaire du vestibule*, *poussière auditive*, *otoconie*.

2° Des canaux demi-circulaires membraneux.

Ce sont trois minces tubes qui reproduisent exactement, avec un moindre diamètre, les canaux demi-circulaires osseux, et s'ouvrent dans l'utricle de la même manière que ces derniers dans le vestibule osseux.

Tous trois présentent une de leurs deux extrémités renflée en ampoule : c'est l'extrémité antérieure pour les deux conduits supérieur et externe, et l'externe pour le canal postérieur.

Leur structure rappelle tout à fait celle des ampoules vestibulaires.

3° Du limaçon membraneux.

La partie membranense du limaçon est représentée par deux membranes qui complètent la lame spirale. Ces deux fenillets continuent les lamelles osseuses de la lame spirale et viennent se fixer sur la paroi externe du limaçon. Il en résulte trois cavités ou rampes à l'intérieur de cette portion de l'oreille interne : une inférieure ou *rampe tympanique*, une supérieure ou *rampe vestibulaire*, et une moyenne ou *rampe auditive*, dans laquelle est logé l'*organe de Corti*. La rampe vestibulaire est partagée elle-même par la *membrane de Reissner* en deux canaux, *rampe vestibulaire proprement dite* et *rampe collatérale* ou de *Lowenberg*, de sorte qu'on peut à la rigueur distinguer quatre rampes cochléennes.

On ne trouve donc plus dans le limaçon, comme dans les autres régions du labyrinthe, un système de cavités membraneuses incluses dans les cavités osseuses.

La structure des membranes qui limitent la rampe auditive n'est pas encore parfaitement connue; elle est l'objet de dissidences entre les anatomistes qui se sont occupés de cette question délicate. L'élément conjonctif, épithélial et nerveux paraît en former la base.

Quant à l'*organe de Corti*, c'est une partie très-curieuse et très-intéressante de la rampe auditive. Il est formé par une série d'arcs solides et élastiques reposant par leurs extrémités sur la membrane qui sépare la rampe auditive de la rampe tympanique, *membrane basilaire*, et tournant leur convexité vers la membrane supérieure ou *membrane de Corti*.

Ces arcs, au nombre de trois mille environ, chez l'homme, se composent de deux articles, l'un externe, l'autre interne, réunis par un renflement au voisinage de la membrane de Corti. A ces arcs élastiques sont adjoindes des cellules coniques ou fusiformes dont la nature n'est pas encore déterminée.

LIQUIDES DU LABYRINTHE.

Ces liquides sont de deux sortes: l'un est renfermé dans le labyrinthe membraneux, l'autre dans le labyrinthe osseux.

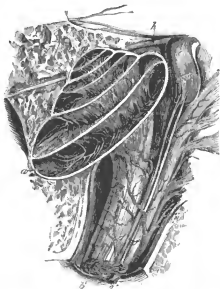

FIG. 317. — Limaçon ouvert pour montrer la disposition des deux rampes et la distribution du nerf auditif (*).

Le liquide du labyrinthe membraneux, *endolymph* de Breschet, est contenu dans les ampoules et les tubes qui constituent le vestibule et les canaux demi-circulaires membraneux. Il présente la limpidité et la fluidité de l'eau.

(*) a, limaçon; b, nerf auditif; c, vaisseaux; d, d', ramifications vasculaires; e, tronc du nerf facial renversé en haut par sa partie postérieure; f, nerf intermédiaire de Wiegand; g, sommet du limaçon; A, tronc commun des nerfs pétreux.

Le *liquide du labyrinthe osseux*, *péritympe* de Breschet, remplit les deux rampes du limaçon, et baigne la surface externe du vestibule et des canaux demi-circulaires membraneux, que ce liquide sépare ainsi des parois correspondantes du labyrinthe osseux.

DISTRIBUTION ET TERMINAISON DU NERF AUDITIF DANS LE LABYRINTHE MEMBRANEUX.

Ce nerf se divise, comme on l'a dit, en deux branches, l'une *cochléenne*, l'autre *vestibulaire*.

La branche *cochléenne*, la plus grosse, atteint la base du limaçon, puis se décompose en un très-grand nombre de filets, dont une portion s'épanouit sur le premier tour de la lame spirale, une autre sur le deuxième tour et une dernière sur le troisième. Les dernières ramifications pénètrent dans la *rampe auditive* et se terminent sur l'organe de Corti, au-dessus ou au-dessous.

La branche *vestibulaire* se divise en trois rameaux dont les filets terminaux se ramifient dans les parois du saccule, de l'utricule et de l'extrémité ampullaire des trois canaux demi-circulaires.

On discute encore aujourd'hui sur la manière dont se comportent, à leur terminaison, tous ces filets du nerf auditif.

ART. II. — OREILLE MOYENNE OU CAISSE DU TYMPAN.

Creusée dans l'épaisseur de la portion tubéreuse du temporal, sur la limite de la section pétrée et de la section mastoïdienne, mais principalement dans cette dernière, l'oreille moyenne constitue une cavité irrégulière, déprimée d'un côté à l'autre, dans laquelle on peut considérer deux *parois* et une *circonférence*.

La *paroi externe* est principalement constituée par la *membrane du tympan*.

La *paroi interne*, formée par le rocher, présente deux ouvertures, la *fenêtre ovale* et la *fenêtre ronde*, situées l'une au devant de l'autre, et séparées par une petite éminence qui porte le nom de *promontoire*.

La *circonférence* est occupée, dans presque toute son étendue, par les *cellules mastoïdiennes*, cavités irrégulières largement ouvertes dans la caisse du tympan.

A l'intérieur, cette caisse contient une *chaîne de petits osselets*, composée du *marteau*, de l'*enclume*, du *lenticulaire* et de l'*étrier*; chaîne qui met en rapport la membrane du tympan avec la *fenêtre ovale*, en s'étendant ainsi d'une paroi à l'autre de la cavité tympanique.

Cette cavité, tapissée par une fine *membrane muqueuse*, communique enfin avec le pharynx à l'aide d'un tube cartilagineux désigné sous le nom de *trompe d'Eustache*, tube amenant l'air extérieur dans l'oreille moyenne.

On va signaler rapidement les caractères anatomiques de toutes les parties qui viennent d'être énumérées comme entrant dans la constitution de l'oreille moyenne.

1° Membrane du tympan.

Située sur la paroi externe de l'oreille moyenne, qu'elle sépare du fond du conduit auditif, cette membrane présente la forme ovale. Elle est mince, sèche et susceptible de vibrer. — Sa *face interne*, tirée en dedans et légèrement convexe, est adhérente au

manche du marteau. — Sa *face externe*, c'est-à-dire celle qui forme le fond du conduit auditif, se trouve au contraire légèrement concave. — La *circonférence* est attachée sur un petit cadre osseux nommé *cercle tympanal*, cadre très-nettement dessiné, incomplet à sa partie supérieure et enveloppé par les cellules mastoïdiennes, dont les cloisons s'échappent en rayonnant du pourtour de ce cercle.

Bien que très-mince, cette membrane du tympan se compose de trois couches : une moyenne, de nature fibreuse ; une externe, épidermique ; une interne, qui n'est autre chose que la muqueuse de l'oreille moyenne. Cette membrane reçoit des vaisseaux et des nerfs. Ces parties font défaut dans la couche moyenne.

2° Promontoire, fenêtre ovale, fenêtre ronde.

Situé en haut de la paroi interne de la caisse tympanique, le *promontoire* ne représente qu'une fort légère éminence séparant la fenêtre ronde de la fenêtre ovale.

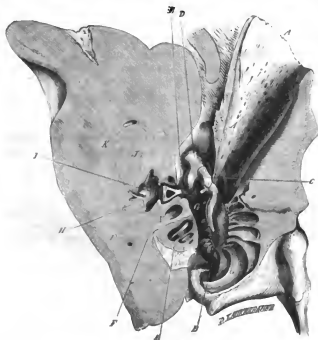

FIG. 318. — Caisse du tympan du côté droit chez le cheval (coupe verticale et transverse, plan antérieur).

La *fenêtre ovale*, placée en avant du promontoire, représente une ouverture dont la forme est suffisamment indiquée par son nom, ouverture qui fait communiquer le tympan avec le vestibule osseux, et qui est bouchée par la base de l'étrier.

(*) A, conduit auditif ; B, membrane du tympan ; C, marteau ; D, enclume ; E, lenticulaire ; F, étrier ; G, cellules mastoïdiennes ; H, fenêtre ovale ; I, vestibule ; J, K, L, indication schématisée des canaux demi-circulaires ; M, malleus ; N, origine de la rampe tympanique.

La *fenêtre ronde*, séparée de la précédente par le promontoire et, partant, placée en arrière de cette petite saillie, se trouve bouchée, dans l'état frais, par une mince membrane, sorte de diaphragme interposé entre l'oreille moyenne et la rampe tympanique du limaçon.

3° Cellules mastoïdiennes.

Ces cellules occupent toute la circonférence de la caisse tympanique, excepté par en haut. Ce sont de petites cavités plus ou moins irrégulières, plus ou moins profondes, séparées par de minces cloisons qui sont disposées en rayons autour du cercle tympanal et qui présentent un bord libre tourné vers le centre de la cavité.

Dans plusieurs animaux, et notamment chez les carnassiers, les cellules mastoïdiennes forment un compartiment spécial de la caisse tympanique qu'une ouverture unique met en communication avec cette cavité.

4° Chaîne des osselets de l'oreille moyenne (fig. 319).

Quatre pièces articulées, déjà désignées sous les noms de *marteau*, *enclume*, *lenticulaire* et *étrier*, composent cette chaîne osseuse, qui s'étend, en suivant un trajet brisé, de la paroi externe à la paroi interne du tympan. Ces pièces sont mobiles les unes sur les autres, unies par des *ligaments* et mues par des *muscles*.

1° **Marteau.** — Le plus allongé des osselets de l'ouïe, le marteau présente un *manche* et une *tête*.

Le *manche*, situé à peu près verticalement, est comme soudé à la face interne de la membrane tympanique. — La *tête*, dirigée en haut, porte une facette diarthrodiale qui s'articule avec l'enclume. — Le *col*, c'est-à-dire la partie supérieure du manche, offre deux petites saillies d'insertion dont une interne très-développée.

2° **Enclume.** — Elle présente un *corps* ou partie moyenne et deux *branches*. — Le *corps* est creusé, sur sa partie externe, d'une facette diarthrodiale en rapport avec celle du marteau. — Des deux *branches*, l'une, *supérieure*, se termine par une pointe mousse; l'autre, *inférieure*, s'unit, par son extrémité, avec le lenticulaire.

3° **Lenticulaire.** — C'est un très-petit grain osseux circulaire, déprimé, discoïde, compris entre la branche inférieure de l'enclume et l'étrier.

4° **Étrier.** — Remarquable par sa forme, qui rappelle exactement celle d'un étrier, cet os affecte une direction presque horizontale. — Son *sommet* est articulé avec la face interne du lenticulaire. — Sa *partie moyenne* se trouve divisée en deux *branches*, qui interceptent entre elles une ouverture bouchée par la muqueuse tympanique. — Sa *base*, engagée dans la fenêtre ovale, représente une petite plaque de même forme que cette ouverture, et maintenue dans sa position par le feuillet muqueux du tympan; feuillet se portant sur l'étrier après s'être réfléchi au pourtour de la fenêtre ovale.

5° **Ligaments de la chaîne des osselets de l'ouïe.** — Nous ne faisons que les mentionner ici, ces liens étant trop petits et trop peu importants pour mériter une description particulière.

6° **Muscles de la chaîne des osselets de l'ouïe.** — On en a décrit quatre : trois destinés à mouvoir le marteau, et un pour l'étrier. Mais deux de ces muscles étant extrêmement petits, et leur nature musculaire étant même douteuse aux yeux de beaucoup d'anatomistes, nous nous bornerons à signaler ici le *muscle interne du marteau* et le *muscle de l'étrier*.

a. *Muscle interne du marteau.* — C'est un petit faisceau allongé, logé dans une scissure particulière de la portion mastoïdienne du temporal, et prenant son origine près de l'extrémité supérieure de la trompe d'Eustache; il se dirige de haut en bas et d'avant en arrière, et se termine par un tendon qui se réfléchit en dehors, au devant de la fenêtre ovale, pour venir s'insérer sur le col du marteau.

b. *Muscle de l'étrier.* — Logé dans une excavation de la paroi interne du tympan,

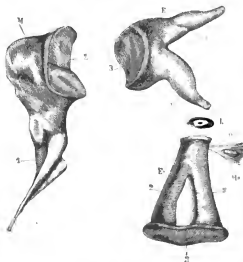

FIG. 319. — Osselets de l'oreille moyenne du cheval, d'après une figure inédite de M. Lavocat (*).

près de la fenêtre vestibulaire, sur le trajet de l'aqueduc de Fallope, ce muscle est remarquable par son peu de longueur, son épaisseur relativement considérable et sa forme conique. Il se termine, au moyen d'un petit tendon, en avant de la tête de l'étrier. Dans le cheval, le bœuf et le mouton, on rencontre dans ce tendon un très-petit noyau osseux (fig. 319, *Me*).

5° Membrane muqueuse de la caisse du tympan.

Très-fine et très-vasculaire, cette membrane tapisse toutes les anfractuosités de l'oreille moyenne, en se réfléchissant sur la chaîne des osselets, et en se prolongeant dans les cellules mastoïdiennes. Elle est continue avec celle qui tapisse la trompe d'Eustache, et partant doit être considérée comme un prolongement de la membrane tégumentaire étalée sur les parois du vestibule pharyngien. Elle est tapissée par un épithélium pavimenteux simple.

6° Trompe d'Eustache.

La *trompe d'Eustache* est un étui fibro-cartilagineux qui met en communication la cavité de l'oreille moyenne avec le pharynx.

(*) M, marteau : 1, manche du marteau ; 2, tête. — E, enclume : 1, branche inférieure ; 2, branche supérieure ; 3, corps. — É, étrier. — Ét, étrier : 1, sommet ; 2, 2, branches ; 3, base. — Me, muscle de l'étrier : 4, noyau osseux noyé dans le tendon terminal.

Étendu en ligne droite sous la base du crâne, depuis la caisse du tympan jusqu'à la partie supérieure et latérale de la cavité pharyngienne, cet étui, encore appelé *conduit guttural* du tympan, long de près d'un décimètre chez les solipèdes, « est aplati d'un côté à l'autre, et longé en dehors, par le muscle stylo-pharyngien.

• Son *orifice supérieur* ou *tympanique* est étroit.

• L'*orifice inférieur*, *guttural* ou *pharyngien*, situé près et en arrière de l'ouverture gutturale des cavités nasales, est évasé et représente une grande fente oblique en bas et en dehors; les bords contigus de cet orifice sont soutenus par une lame cartilagineuse, sorte de pavillon, épanouissement de la substance qui forme la base de la trompe.

• Dans sa longueur, le conduit guttural est fendu inférieurement, et, par cette longue ouverture, la muqueuse s'échappe et descend pour constituer le grand sac particulier aux monodactyles et connu sous le nom de *poche gutturale*.

7° Poches gutturales.

• La muqueuse qui tapisse la trompe d'Eustache est continue en avant avec celle de l'arrière-bouche; en arrière et en haut, elle se prolonge dans la cavité tympanique qu'elle tapisse. En bas, elle se dilate et forme la *poche gutturale*.

• Au nombre de deux, une de chaque côté, les poches gutturales sont adossées l'une à l'autre dans le plan médian, et descendent jusqu'au niveau du larynx, où elles se terminent en cul-de-sac constituant leur *fond*.

• D'avant en arrière, elles s'étendent depuis la partie antérieure du pharynx jusqu'à la face inférieure de l'atlas.

• La capacité moyenne de chacune d'elles est d'environ 4 décilitres; mais en raison de l'extensibilité de la muqueuse, l'étendue et la capacité des poches gutturales peuvent varier.

• De forme irrégulière, comme l'espace où elle se déploie, la poche gutturale répond, en haut et en arrière, à la base du sphénoïde et de l'occipital. Quand ce réservoir est distendu, sa partie inférieure ou son *fond* descend sur les parties latérales du pharynx et du larynx, jusqu'au niveau de l'extrémité inférieure de la parotide, dans le tissu cellulaire lâche de cette région.

• Du côté externe, la poche gutturale contracte de nombreux rapports, qui sont différents dans la portion *intermaxillaire*, dans la région *parotidienne* et dans la portion *postérieure*.

• *a.* Dans la région *intermaxillaire*, la poche répond aux muscles stylo-staphylin, ptérygo et kérato-pharyngien, ainsi qu'à l'artère maxillaire interne et au nerf lingual; elle enveloppe la grande branche de l'hyoïde et tapisse la face interne du muscle sphéno-maxillaire.

• *b.* Dans la région *parotidienne*, la poche gutturale répond, tout à fait en haut, à la face interne de la parotide, dont elle est séparée par les vaisseaux et les nerfs auriculaires; un peu plus bas, à l'angle postérieur de l'hyoïde, au muscle stylo-hyoïdien et à l'apophyse styloïde de l'occipital; en cet endroit monte l'artère auriculaire, oblique en haut et en arrière; là aussi la membrane de la poche est unie d'une manière moins lâche aux parties qui la recouvrent.

• Au-dessous de ce point, le sac guttural est en rapport avec le muscle stylo-maxillaire, la carotide externe et les nerfs qui forment le plexus guttural, tels que la neuvième et la douzième paire, des filets de la dixième, du grand sympathique, etc. Plus

bas, il répond à la parotide, et peut se prolonger jusqu'à l'extrémité inférieure de cette glande.

« c. *En arrière*, la poche gutturale répond à l'atlas, aux muscles fléchisseurs de la tête, à l'artère occipitale, etc. ; elle forme un repli qui enveloppe principalement le pneumogastrique et le sympathique, et, plus antérieurement, une autre duplicature qui entoure la carotide interne.

« La *muqueuse* des poches gutturales est plus épaisse et plus résistante que la portion comprise dans la trompe d'Eustache et dans la caisse du tympan. Généralement peu adhérente aux parties voisines, si ce n'est à la branche hyoïdienne, à la face interne du stylo-hyoïdien, etc., elle est lisse intérieurement et lubrifiée par du mucus qu'elle sécrète ; elle peut devenir le siège de collections purulentes qui compriment le larynx et gênent la respiration ; c'est dans ce cas que l'on pratique la ponction des poches gutturales.

« Cette membrane reçoit des divisions *vasculaires* et *nerveuses*, nombreuses et fines, fournies par les branches qui l'avvoisinent.

« Les poches gutturales, communiquant avec l'arrière-bouche et la cavité tympanique, reuferment habituellement de l'air ; la quantité de ce fluide peut varier dans l'état physiologique, suivant que les réservoirs membraneux sont dilatés ou non ; la dilatation est principalement opérée par le muscle ptérygo-pharyngien, dont plusieurs fibres se prolongent et s'épanouissent sur la muqueuse ; en outre, quand l'oreille est redressée, la membrane est mise en état de tension par le prolougement inférieur de la coque adhérent à sa surface.

« Quoiqu'il en soit, les fonctions des poches gutturales sont loin d'être connues. On ne saurait affirmer qu'elles servent au perfectionnement de la phonation ; leurs usages paraissent plutôt relatifs à l'audition, si l'on considère que ces annexes du conduit guttural du tympan coïncident, chez les solipèdes, avec un développement de cellules mastoïdiennes moindre que chez les autres animaux.

« Quant à la trompe d'Eustache, elle sert à renouveler dans la caisse tympanique l'air indispensable à l'accomplissement exact des phénomènes auditifs. » (A. Lavocat.)

ART. III. — DE L'OREILLE EXTERNE.

L'oreille externe est représentée par le *conduit auditif externe* et par l'évasement appendiculaire, en forme de cornet ouvert à l'extérieur, désigné sous le nom de *coque* ou de *pavillon*.

DU CONDUIT AUDITIF EXTERNE.

Ce canal, décrit en ostéologie, offre à son fond la membrane du tympan, qui le sépare de l'oreille moyenne. Son entrée, ou l'hiatus auditif externe, donne attache à l'infundibulum de l'appareil conchlinien. Il est revêtu d'une mince membrane tégumentaire présentant les caractères intermédiaires entre ceux de la peau et ceux des muqueuses, et contenant dans son épaisseur un grand nombre de glandes en tube pelotonnées analogues aux glandes sudoripares, mais dites *cérumineuses*, parce qu'elles sont chargées de sécréter le liquide onctueux désigné sous le nom de *cérumen*.

DE LA CONQUE OU PAVILLON.

L'appendice extérieur, en forme de cornet, que représente la conque, varie beaucoup dans sa configuration chez les différents animaux; mais dans tous il offre les mêmes détails d'organisation, c'est-à-dire une *charpente cartilagineuse* composée de trois pièces, des *muscles* pour mouvoir ces pièces, un *coussinet graisseux* qui assure la liberté des mouvements, et des *téguments* qui recouvrent le tout.

1° Charpente cartilagineuse de la conque.

Les trois pièces qui la composent sont : 1° le *cartilage conchinien* ; 2° le *cartilage annulaire* ; 3° le *cartilage scutiforme*.

1° Cartilage conchinien. — Pièce principale du pavillon, ce cartilage en détermine la configuration générale. Il présente donc la forme d'un cornet très-largement ouvert sur le côté. — Son *entrée* est elliptique, allongée de haut en bas, et circonscrite par deux bords minces réunis, par en haut, sur une pointe qui constitue le sommet de l'organe. — Son *fond*, renflé en cul-de-sac, se termine en avant par un infundibulum rétréci, fixé au pourtour de l'hiatus auditif à l'aide du cartilage annulaire, et sur la surface de la poche gutturale par un prolongement pointu qui descend en dehors de ce cartilage annulaire, sous la glande parotide, et se termine par plusieurs filaments fibreux.

C'est une lame cartilagineuse roulée sur elle-même qui forme cette pièce de la charpente conchinienne, lame roulée de manière à circonscrire entre ses deux bords l'entrée du pavillon, et à former, par en bas, le canal infundibuliforme complet dont nous venons de parler.

Cette lame est rigide et dressée dans les solipèdes, beaucoup plus développée dans l'âne et le mulet que chez le cheval.

2° Cartilage annulaire. — On désigne ainsi une toute petite lame roulée en anneau, comme la partie inférieure de la lame conchinienne, et servant d'intermédiaire entre ce dernier cartilage et le conduit auditif. C'est la membrane tégumentaire interne, doublée de quelques faisceaux jaunes élastiques, qui unit le cartilage annulaire aux deux parties entre lesquelles il se trouve placé. Ses rapports avec ces deux pièces sont tels, qu'il reçoit la saillie osseuse circulaire formant le contour de l'hiatus auditif, et que lui-même peut s'enfoncer dans le canal infundibuliforme du cartilage conchinien ; disposition qui rappelle le mode d'articulation des différents tubes d'une lunette d'approche.

3° Cartilage scutiforme. — On appelle ainsi une petite plaque cartilagineuse située en avant de la base de la conque, à la surface du muscle crotaphite ; plaque irrégulièrement triangulaire, rattachée au cartilage conchinien par des faisceaux charnus, et transmettant à ce cartilage l'action de quelques autres muscles fixés sur les os du crâne.

2° Muscles de l'oreille externe.

On trouve à la surface de la conque, en dedans et en dehors, quelques fibres charnues représentant de véritables *muscles intrinsèques*. Mais le peu d'importance de ces éléments musculaires nous engage à les passer tout à fait sous silence, pour nous occuper

exclusivement des *muscles extrinsèques* chargés de mouvoir l'appareil conchlinien. Ceux-ci sont au nombre de dix : en premier plan, le *zygomato-auriculaire*, le *temporo-auriculaire externe*, le *scuto-auriculaire externe*, les trois *cervico-auriculaires*, le *parotido-auriculaire* ; en second plan, le *temporo-auriculaire interne*, le *scuto-auriculaire interne*, le *mastoïdo-auriculaire*.

1^o Muscle zygomato-auriculaire (fig. 321, 12). — Ce muscle est formé généralement de deux bandelettes charnues, unies entre elles par un feuillet celluleux, prenant leur origine à la surface de l'apophyse zygomaticque du temporal, au moyen d'une aponévrose confondue en avant avec le muscle orbiculaire des paupières. De ces deux bandelettes, l'une, inférieure, s'insère en dehors de la base de la conque en confondant ses fibres avec celles du parotido-auriculaire ; l'autre, supérieure, se termine sur le bord externe du cartilage scutiforme.



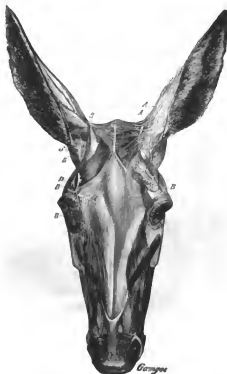

FIG. 320. — Muscles de l'oreille externe (*).

Placé immédiatement sous la peau, ce muscle couvre en partie l'extrémité supérieure de la glande parotide et l'apophyse zygomaticque.

Il tire l'oreille en avant.

(*) 1, 1, muscle temporo-auriculaire externe ; 2, muscle temporo-auriculaire interne ; 3, cartilage scutiforme ; 4, muscle scuto-auriculaire externe. — A, branches auriculaires de la première paire nerveuse cervicale ; B, nerf auriculaire antérieur (du facial) ; C, rameaux terminaux du nerf sourcilier ; D, branche superficielle ou temporale du nerf lacrymal.

2° Muscle temporo-auriculaire externe (fig. 321, 11). — Très-mince et très-large muscle flabelliforme, couvert par la peau, appliqué sur le muscle crotaphite, uni en arrière au cervico-auriculaire supérieur, en avant et en dehors au zygomato-auriculaire; il prend son origine sur toute l'étendue de la crête pariétale (1) en se confondant sur la ligne médiane, dans sa moitié ou son tiers supérieur, avec le muscle du côté opposé, et se termine, d'une part, sur le bord interne du cartilage scutiforme, d'autre part, au moyen d'un mince faisceau qui couvre une partie de ce cartilage et le muscle scuto-auriculaire externe, sur le côté interne du cartilage conchinien.

Il remplit le rôle d'un adducteur de la conque, c'est-à-dire qu'il ramène cet appendice en dedans. Il le porte aussi en avant, et concourt à le faire pivoter sur lui-même de manière que l'ouverture de l'oreille se trouve tournée en avant.

3° Muscle scuto-auriculaire externe (fig. 320, 4). — Ce muscle est, pour ainsi dire, une dépendance du précédent, dont il transmet l'action jusqu'au cartilage conchinien, en la complétant, du reste.

Étendu de la face externe du cartilage scutiforme au côté interne de la conque, et généralement composé de deux faisceaux, il est recouvert par la peau et la bandelette conchinienne du muscle temporo-auriculaire externe, et il recouvre en partie le muscle scuto-auriculaire interne.

Quand ce muscle se contracte, il participe principalement à l'exécution du mouvement rotatoire qui porte de dehors en avant l'ouverture de la conque.

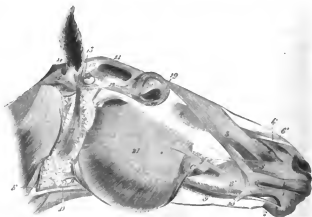

FIG. 321. — Muscles de l'oreille externe (*).

4° Muscles cervico-auriculaires (fig. 321, 14, 15, 16). — Au nombre de trois, ces muscles, situés derrière l'oreille, représentent de larges et minces bandelettes, étendues de la corde du ligament cervical au cartilage conchinien.

Ils peuvent être distingués, eu égard au mode de superposition qu'ils présentent

(1) Cette crête bordant en dedans la fosse temporale, Girard a cru devoir donner aux deux muscles de l'oreille qui s'y attachent le nom de *temporo-auriculaires*; mais ils mériteraient tout aussi bien, sinon mieux, celui de *pariëto-auriculaires*.

(*) 11, muscle temporo-auriculaire externe; 12, zygomato-auriculaire; 13, scuto-auriculaire interne; 14, 15, 16, cervico-auriculaires; 17, parotido-auriculaire; 18, cartilage scutiforme.

vers leur origiue, en *superficiel*, *moyen* et *profond*. La situation de leur point d'insertion sur la conque permet aussi leur distinction en muscles *supérieur*, *moyen* et *inférieur*.

Le *cervico-auriculaire superficiel* ou *supérieur*, intimement uni au temporo-auriculaire externe, et couvert par la peau, recouvre les muscles cervico-auriculaire moyen et temporo-auriculaire interne. Attaché par son extrémité terminale sur le milieu de la face postérieure de la couque, il tire ce cartilage en arrière et en bas (fig. 321, 14).

Le *cervico-auriculaire moyen*, compris à son origine entre les deux autres, et intimement uni avec eux, surtout avec le profond, est en rapport avec la peau par la plus grande partie de sa face externe. Son extrémité terminale, très-large et très-mince, passe sur l'extrémité supérieure de la glande parotide et s'insère en dehors de la base de la conque, après s'être légèrement insinuée sous le muscle parotido-auriculaire. C'est un muscle rotateur qui fait tourner en dehors et en arrière l'ouverture de l'oreille (fig. 321, 15).

Le *cervico-auriculaire profond* ou *inférieur*, caché sous le muscle moyen, et sous l'extrémité supérieure de la parotide, à laquelle il adhère assez intimement, s'insère tout à fait à la base du renflement que présente en bas le cartilage conchinien. Il concourt à l'exécution du mouvement rotatoire imprimé à l'oreille par le muscle moyen (fig. 321, 16).

5° **Muscle parotido-auriculaire** (fig. 321, 17). — Appliqué sur la face externe de la glande parotide, ce muscle représente une longue et mince bandelette rubanée, plus étroite et plus épaisse à son extrémité supérieure qu'à l'inférieure.

Il prend son origine sur le tissu parotidien, et se termine en dehors de la base de la conque, en dessous de la commissure inférieure formée par la réunion des deux bords de ce cartilage.

Couvert en dehors par une partie très-mince du peaucier cervico-facial, ce muscle joue le rôle d'un abducteur de l'oreille externe, c'est-à-dire qu'il l'incline en dehors.

6° **Muscle temporo-auriculaire interne** (fig. 320, 2). — Situé sous le muscle homonyme superficiel, et couvert en partie par le cervico-auriculaire supérieur, le muscle temporo-auriculaire interne forme un faisceau triangulaire, très-allongé, d'un rouge vif, étendu transversalement à la surface du crotaphite, fixé par son extrémité interne, sur l'éperon médian qui représente comme l'origine commune des deux crêtes pariétales, attaché par son extrémité externe, au moyen d'un petit tendon, sur le côté interne de la couque, en dedans de l'insertion terminale du muscle cervico-auriculaire superficiel.

Ce muscle est adducteur de l'oreille.

7° **Muscle scuto-auriculaire interne**. — C'est un muscle formé de deux faisceaux croisés très-obliquement en sautoir, faisceaux courts, épais, d'une couleur moins pâle que les autres muscles auriculaires, cachés sous le cartilage scutiforme et le muscle scuto-auriculaire externe ou superficiel, et reposant directement sur le coussinet adipeux de l'oreille.

Ces faisceaux prennent leur origine sur la face interne de la plaque scutiforme, se dirigent en arrière, et vont se terminer sur la base du cartilage conchinien, derrière le tube infundibuliforme qui termine ce cartilage par en bas.

Le muscle scuto-auriculaire interne est antagoniste du muscle homonyme superficiel, car il fait pivoter le pavillon de l'oreille de manière à tourner son ouverture en dehors et même en arrière.

8° **Muscle mastoïde-auriculaire.** — On donne ce nom à un très-grêle faisceau appliqué verticalement contre le côté interne du tube cartilagineux qui représente l'entrée du conduit auditif, tube formé par le cartilage annulaire et le canal infundibuliforme du cartilage conchinien. Attaché, d'une part, sur le sourcil de l'hiatus auditif externe, d'autre part sur la base de la conque, ce petit muscle raccourcit, en se contractant, le tube cartilagineux avec lequel il se trouve en rapport.

3° Coussinet adipeux de l'oreille externe.

Ce coussinet, qui ne manque jamais, même chez les animaux les plus maigres, enveloppe la base de la conque en avant, en dedans et en arrière. Il a pour usage de faciliter les mouvements de cet organe en permettant le glissement des muscles et des pièces cartilagineuses qui le composent.

4° Téguments de l'oreille externe.

La peau qui recouvre la conque en dehors est couverte de poils fins et serrés.

Celle qui tapisse l'intérieur du cornet se trouve très-mince, très-vasculaire, très-adhérente à la surface cartilagineuse, et se montre hérissée de longs poils soyeux qui s'opposent à l'entrée de la poussière dans l'oreille.

CARACTÈRES DIFFÉRENTIELS DE L'APPAREIL DE L'AUDITION CHEZ LES ANIMAUX AUTRES QUE LES SOLIPÈDES.

Quelle que soit l'espèce domestique dans laquelle on l'étudie, l'oreille interne ne présente pas de différences notables.

Dans l'oreille moyenne on trouve quelques différences siégeant, soit sur les osselets de la caisse du tympan, soit sur les parties accessoires. Chez les **Ruminants**, les osselets de l'oreille ressemblent beaucoup à ceux du Cheval ; on remarque seulement que le manche du marteau est plus recourbé, et que le corps de l'enclume est plus allongé. Sur le **Chien**, le manche du marteau est hérissé de petites apophyses pointues et les branches de l'étrier sont longues et épaisses. Dans le **Porc**, les branches de ce dernier sont légères, infléchies, la base est large et mince ; en un mot, l'étrier, dans cet animal, ressemble on ne peut plus à la pièce de harnachement qui porte ce nom ; le marteau est fortement infléchi en avant. Chez ces deux dernières espèces, on ne rencontre pas de noyau osseux dans le tendon du muscle de l'étrier.

Il est inutile de dire que la fenêtre ovale doit varier comme la forme de la base de l'étrier.

La trompe d'Eustache existe dans tous ces animaux ; mais les poches gutturales ne se voient que chez les Solipèdes.

Dans l'oreille externe, le cartilage conchinien varie beaucoup par sa forme. Il est mince, incliné en dehors et largement ouvert dans les **Ruminants**. Chez le **Porc**, il diffère un peu suivant les races, mais il est fortement développé, quelquefois dressé, plus souvent retombant. On le trouve toujours court, pointu, dressé et ouvert en avant dans le **Chat**. Chez le **Chien**, il est tantôt court et droit, tantôt large et pendait. Dans les **Oiseaux**, l'oreille externe est réduite au conduit auditif.

COMPARAISON DE L'APPAREIL DE L'AUDITION DE L'HOMME AVEC CELUI DES ANIMAUX.

Rien à dire sur l'oreille interne. L'oreille moyenne comprend les mêmes parties que celle des Mammifères autres que les Solipèdes. Le manche du marteau est plus droit, l'enclume plus volumineuse et l'étrier plus grêle, proportionnellement, que chez les animaux. Il n'y a pas de noyau osseux dans le muscle de l'étrier. Le muscle du marteau est logé dans le conduit musculo-tubaire, conduit qui appartient en partie à la trompe d'Eustache.

L'oreille externe ne se compose que de deux cartilages : l'un, formant la base du pavillon ou de la conque, représente le cartilage conchinien des animaux; les deux autres, appartenant au conduit auditif, rappelant le cartilage annulaire du Cheval. La conque, qui fait avec le temporal un angle de 15 à 45 degrés, est très-irrégulière; elle est convexe par en haut, et se termine en bas par un petit prolongement appelé lobule. Elle présente, sur sa face antérieure, des saillies et des dépressions. Les saillies, au nombre de quatre, sont : l'hélix, repli qui entoure l'oreille en arrière et en haut; l'anthélix, saillie concentrique à peu près parallèle à la précédente; le tragus, languette triangulaire munie de poils à la face interne, située en avant du conduit auditif; l'antitragus, placé en face du tragus en arrière du conduit auditif, au-dessus du lobule. Les dépressions sont : la conque, vaste cavité qui est limitée par l'anthélix; la fossette scaphoïde, située au-dessus de celle-ci; enfin, la gouttière de l'hélix, comprise entre l'hélix et l'anthélix.

Le pavillon de l'oreille est parcouru par plusieurs faisceaux musculaires qui ne peuvent avoir d'influence sur ses mouvements. La conque a aussi des muscles extrinsèques, qui sont l'auriculaire antérieur, l'auriculaire supérieur et l'auriculaire postérieur. L'action de ces muscles sur le pavillon est peu sensible.

LIVRE · HUITIÈME

APPAREILS DE LA GÉNÉRATION

Les *individus*, dans le règne organique, possèdent la faculté de se reproduire et de propager ainsi l'espèce à laquelle ils appartiennent : grande et belle loi de la force vitale qui tient sous sa sauvegarde la conservation du monde organisé ! Dans les animaux mammifères, la *génération* d'un nouvel être exige le concours de deux individus, l'un *mâle* et l'autre *femelle*, qui s'accouplent dans certaines circonstances déterminées. Celui-ci fournit un germe, l'*ovule* ; et le premier une liqueur fécondante, le *sperme*, qui anime le germe et le rend apte à se développer.

Nous avons donc à étudier séparément les organes *génitaux* ou *générateurs* du *mâle*, et les organes *génitaux* de la *femelle*.

CHAPITRE PREMIER

ORGANES GÉNITAUX DU MÂLE.

Le sperme est élaboré au sein des deux *testicules*, glandes lobulenses pourvues chacune d'un conduit excréteur, replié un très-grand nombre de fois sur lui-même à son origine, qui forme l'*épididyme*, et dépourvu de sinuosités dans le reste de son trajet, qui prend le nom de *canal déférent*. Ce conduit transporte la liqueur fécondante dans les *vésicules séminales*, réservoirs à parois contractiles, où cette liqueur s'accumule et d'où elle est expulsée, lors de l'accouplement, en suivant la voie des *canaux éjaculateurs* et du *canal de l'urèthre*. Ce dernier, pourvu sur son trajet de trois glandes accessoires, la *prostate* et les *glandes de Cowper*, est un canal impair, commun aux deux appareils de la génération et de la dépuration urinaire. Il est supporté par une tige érectile, le *corps caverneux*, avec lequel il forme un organe allongé, le *pénis* ou la *verge*, qui, dans l'acte du rapprochement des sexes, est introduit dans le vagin, au fond duquel il va porter le fluide spermatique.

Nous considérerons successivement les organes *sécréteurs* ou les *testicules*, et l'*appareil d'excrétion*, comprenant tous les autres organes.

DES TESTICULES OU ORGANES SÉCRÉTEURS DU SPERME.

Les *testicules* sont deux glandes suspendues, de chaque côté de la verge, dans le pli de l'aîne, où elles occupent une poche séreuse particulière, la *gaine vaginale*. Nous commencerons par décrire cette cavité, pour revenir ensuite à l'organe qui s'y trouve contenu.

1° Description de la gaine vaginale.

La *gaine vaginale* n'est, chez nos animaux domestiques, qu'un diverticule de la cavité abdominale, dont la membrane séreuse (le péritoine) a fait hernie dans le trajet inguinal, en passant par l'anneau inguinal supérieur, et s'est prolongée au-dessous de l'anneau inférieur, de manière à former un sac séreux enveloppé de parois membranueuses.

Nous devons étudier dans la gaine vaginale : 1° son *intérieur* ; 2° les *membranes enveloppantes* qui en forment les parois extérieures et auxquelles on donne communément le nom de *bourses*.

INTÉRIEUR. — Le sac séreux qui constitue la gaine vaginale est allongé verticalement, un peu oblique en bas, en dedans et en arrière. — Son *extrémité inférieure*, formant le fond ou cul-de-sac de la cavité, est renflée en poire et loge le testicule avec l'épididyme. — Sa *partie moyenne*, rétrécie en conduit étroit, contient le cordon testiculaire. — Son *extrémité supérieure*, ou l'*entrée de la gaine vaginale*, est ouverte pour établir la communication avec la cavité abdominale ; elle livre passage aux vaisseaux spermatiques et au canal déférent.

C'est le péritoine, avons-nous dit, qui forme le sac vaginal. Comme dans la cavité abdominale, il se divise en deux feuillets, l'un *pariétal* et l'autre *viscéral*. Celui-ci recouvre le testicule et le cordon testiculaire. Le premier tapisse la plus interne des membranes enveloppantes qui servent de paroi à la gaine vaginale. Ces deux feuillets sont mis en continuité par un frein séreux, frein analogue au mésentère qui soutient le côlon flottant, et formé, comme lui, de deux lames adossées. Aplati d'un côté à l'autre, allongé de haut en bas et étendu verticalement d'une extrémité à l'autre de la gaine, ce frein est attaché, par son bord postérieur, à la paroi postérieure de celle-ci, et s'insère, par son bord antérieur, en arrière du cordon testiculaire ; son extrémité inférieure se porte sur l'épididyme, et de là sur le testicule ; à son extrémité supérieure, il se continue dans la cavité abdominale, en accompagnant les différents canaux qui composent le cordon.

MEMBRANES ENVELOPPANTES. — Les couches stratifiées qui forment les parois extérieures de la gaine vaginale, et que l'on décrit généralement, dans les traités d'anatomie, avec ses deux feuillets séreux eux-mêmes, sous le nom d'*enveloppes du testicule*, se trouvent au nombre de quatre. Ce sont, en les comptant de dedans en dehors : 1° la *tunique fibreuse*, 2° le *muscle crémaster*, 3° le *dartos*, 4° le *scrotum*.

Tunique fibreuse. — C'est elle qui forme à la gaine vaginale son revêtement le plus complet ; elle s'étend, en effet, sur toute la surface externe du feuillet séreux pariétal, avec lequel elle est très-intimement unie. Fort mince, dans les points surtout qui correspondent au crémaster, cette membrane se continue, au pourtour de l'anneau inguinal supérieur, avec le fascia transversalis, dont elle n'est qu'une dépendance. Sa face externe est en rapport avec le crémaster et le dartos.

Crémaster. — Ce muscle, qu'on est dans l'habitude de décrire comme une enveloppe testiculaire sous le nom de *tunique érythroïde*, constitue, chez nos animaux domestiques, une bandelette d'un rouge vif, qui s'attache en haut à la surface interne ou péritonéale de l'aponévrose lombo-iliaque. Il descend dans le trajet inguinal, enveloppe, en dehors seulement, la partie moyenne de la gaine testiculaire et s'épanouit inférieurement sur le cul-de-sac, où l'on voit ses fibres se terminer par de petits tendons, qui s'insèrent à la surface externe de la tunique fibreuse. L'enveloppe que le

crémaster forme à la gaine vaginale est donc très-incomplète; la plus grande partie du testicule et le côté interne du cordon ne sont nullement protégés par cette tunique musculuse. Elle est en rapport, en dedans, avec la membrane fibreuse à laquelle elle est unie par un tissu cellulaire assez abondant; par sa face externe, elle répond à la paroi postérieure du canal inguinal et au dartos.

C'est la contraction du crémaster qui détermine les mouvements d'ascension brusque du testicule.

Dartos. — Le tissu qui forme cette tunique est contractile; il est constitué par un mélange de fibres élastiques et de fibres musculaires lisses. La tunique dartoïque ne remonte pas dans le canal inguinal; elle ne recouvre point, conséquemment, la partie de la gaine vaginale qui s'y trouve engagée. Elle forme une poche au-dessous de l'auneau inguinal, et se répand au pourtour de celui-ci sur les parties environnantes, auxquelles elle adhère assez intimement. C'est ainsi qu'on la voit se prolonger, en s'aminçissant graduellement, dans le fourreau et sur la verge elle-même, sur la tunique abdominale et dans l'entre-deux des cuisses. — Les deux poches dartoïques sont parfaitement indépendantes l'une de l'autre; elles ne se confondent point, mais s'adossent seulement sur la ligne médiane, en formant une double cloison dont les laines s'écartent supérieurement pour livrer passage à la verge. — Le dartos est en rapport, en dedans, avec les tuniques fibreuse et érythroïde, dont il se trouve séparé par un tissu cellulaire abondant et lamelleux, tissu cellulaire très-condensé vers la queue de l'épididyme, et formant, à ce point, une espèce de cordon qui se porte de la tunique fibreuse au dartos, en adhérant fortement à l'une et à l'autre. Extérieurement le dartos est recouvert par le scrotum.

C'est le dartos qui détermine les mouvements vermiculaires dont les bourses sont le siège.

Scrotum. — Les différentes membranes que nous venons d'examiner sont paires, c'est-à-dire qu'il en existe une pour chaque gaine vaginale; le scrotum, qu'il nous reste à examiner, constitue une poche unique enveloppant les deux testicules à la fois. Cette tunique est tout simplement la portion de peau qui recouvre la région testiculaire. On observera que la peau du scrotum est mince, et si adhérente au dartos, qu'on l'en isole difficilement; elle est recouverte d'un duvet très-court et très-fin; et des follicules sébacés extrêmement nombreux, contenus dans son épaisseur, sécrètent une humeur onctueuse qui rend sa surface douce au toucher.

2° Description des testicules (fig. 322).

Conformation extérieure. — Chaque testicule représente un ovoïde comprimé d'un côté à l'autre, logé dans le cul-de-sac de la gaine vaginale (1), et suspendu à l'extrémité du cordon testiculaire. La description de cet organe est extrêmement simple; elle comporte l'étude de deux faces, de deux bords et de deux extrémités.

Les faces, l'une externe, l'autre interne, sont lisses et arrondies. — Le bord inférieur est convexe, et libre comme les faces. Le supérieur, à peu près droit, se trouve en rapport avec l'épididyme, qui lui adhère par sa tête et par sa queue. — Les extré-

(1) Un ou les deux testicules peuvent s'arrêter dans le collet de la gaine vaginale ou rester à l'intérieur de la cavité abdominale, ce qui constitue la *monorchidie* et la *cryptorchidie*. L'absence d'un ou des deux testicules (*anorchidie*) est extrêmement rare. Enfin on peut constater des *ectopies des testicules*, lorsqu'ils s'égarent dans les régions voisines du canal inguinal.

mités sont régulièrement obtuses; la *postérieure* descend toujours plus bas que l'*antérieure*.

Moyens de fixation. — Le testicule est libre au fond de la gaine vaginale, où il ne peut cependant éprouver de grands déplacements, à cause de l'étroitesse de l'espace qui le renferme. De plus, il est suspendu par son bord supérieur, au *cordon testiculaire* ou *spermatique* (1), gros funicule contenu dans la partie moyenne de la gaine vaginale, et formé par l'accolement des vaisseaux spermatiques avec le canal déférent. Ce cordon est soutenu lui-même dans la gaine vaginale par le frein qui établit la continuité entre les deux feuillets séreux de cette cavité.

STRUCTURE. — Indépendamment du feuillet séreux qui revêt le testicule extérieurement, il entre dans la structure de cette glande : 1° une *membrane fibreuse*, 2° un *tissu propre*, 3° des *vaisseaux* et des *nerfs*. Le conduit excréteur sera étudié à part.

Membrane fibreuse. — Cette membrane, qui a reçu le nom de *tunique albuginée*, forme autour du testicule une espèce de coque extérieure épaisse, extrêmement résistante, creusée dans son épaisseur de vacuoles sinueuses qui logent les gros vaisseaux spermatiques. Elle est tapissée à sa face externe par le feuillet viscéral de la gaine vaginale, qui lui adhère d'une manière très-intime; sa face interne envoie dans la substance propre de la glande de minces cloisons, qui s'interposent aux lobules spermatiques. — Vers le bord supérieur du testicule et en avant, la tunique albuginée présente un épaississement peu marqué, auquel on a donné le nom de *corps d'Highmore*; c'est à ce point que les conduits séminifères la traversent pour gagner l'épididyme.

Tissu propre. — La substance propre du testicule ressemble à une pulpe d'un jaune grisâtre, renfermée dans la coque albuginée; elle est divisée, par les prolongements que cette tunique envoie dans son intérieur, en petits lobules distincts et indépendants les uns des autres. — Ces lobules, dont le nombre varie de deux à trois cents, ont tous la même organisation. Chacun d'eux résulte du pelotonnement de deux ou trois tubes filiformes ayant jusqu'à 1 et 2 mètres de longueur. Ces tubes, appelés *vaisseaux* ou *canalicules séminifères*, s'anastomosent très-fréquemment ensemble, s'entortillent les uns sur les autres, et sont déroulables comme un peloton de fil. Une de leurs extrémités se termine en cul-de-sac; l'autre se détache du lobule et aboutit à un système central de canaux excréteurs dont nous avons maintenant à nous occuper.

Quand on incise un testicule verticalement et suivant sa longueur, de manière à partager le corps d'Highmore en deux moitiés latérales, on voit, dans la substance testiculaire, une trainée blanchâtre, souvent peu apparente, qui s'étend, en décrivant une courbe à concavité supérieure, du corps d'Highmore vers l'extrémité postérieure du testicule, où elle se perd insensiblement, et l'on découvre une grande quantité de prolongements fibrillaires partant de cette trainée, et rayonnant dans toutes les directions. Une injection mercurielle, poussée par le canal déférent, permet de reconnaître que cette partie du testicule est formée principalement par un faisceau ramifié de canaux rectilignes, à parois très-minces, qui se jettent les uns dans les autres, et se réunissent, en arrivant près du corps d'Highmore, en une vingtaine de branches principales de 0^{mm},3 à 0^{mm},6 de diamètre. Ces canaux, auxquels on a donné le nom de *canalicules droits*, pour les distinguer des canalicules pelotonnés, reçoivent ceux-ci à leur sortie du lobule auquel ils appartiennent. Ils sont entourés par de nombreux vaisseaux sanguins, et soutenus par les tractus fibreux de la tunique albuginée, qui semblent converger vers

(1) En anatomie chirurgicale, on comprend aussi quelquefois dans le cordon testiculaire la partie moyenne de la gaine vaginale et toutes ses enveloppes, c'est-à-dire les tuniques séreuse, fibreuse et érythroïde.

le point qu'ils occupent. Arrivés au niveau du corps d'Highmore, les canalicules droits le traversent d'outre en outre, en formant dans son épaisseur un réseau anastomotique connu sous le nom de *rete testis*, et ils se continuent dans l'épididyme par les *canaux efférents*.

Les *canalicules séminifères*, pris au sein d'un lobule, ont un diamètre de 0^m,20 à 0^m,25.

Ils se composent d'une membrane fibreuse très-mince, doublée en dedans par une membrane propre amorphe et d'un épithélium. Celui-ci remplit à peu près complètement la lumière des canaux; il est formé près des parois par des cellules polygonales; au fur et à mesure que l'on s'approche du centre des canalicules, les cellules augmentent de volume, s'arrondissent, deviennent transparentes et présentent plusieurs noyaux à des degrés divers de transformation; enfin, tout à fait dans l'axe des canalicules, on trouve des spermatozoïdes et les débris des cellules spermatiques.

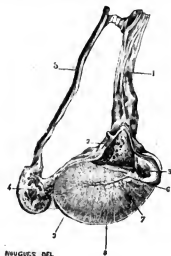

FIG. 322. — Coupe verticale du testicule passant par le corps d'Highmore (*).



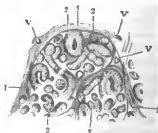

FIG. 323. — Canalicules séminifères du cheval. Coupe d'une portion de lobule testiculaire traité par l'acide chromique (grossissement très-faible) (**).

Vaisseaux et nerfs.—Le sang est apporté au testicule par l'artère *grande testiculaire*, qui lui est presque exclusivement destinée. Cette artère, après avoir décrit dans le cordon un grand nombre de flexuosités très-remarquables, arrive sur le testicule et le pénètre, par son bord supérieur, un peu en arrière de l'épididyme. Elle ne se plonge pas immédiatement dans la substance glandulaire; on la voit suivre, dans l'épaisseur même de la tunique albuginée, les bords de l'organe, qu'elle entoure dans un cercle complet. De ce cercle partent des divisions qui se répandent sur les faces, et d'où s'é-

(*) 1, cordon testiculaire recouvert de son feuillet séreux; 2, coupes des vaisseaux flexueux du cordon; 3, tête de l'épididyme; 4, queue de l'épididyme; 5, canal déferent; 6, corps d'Highmore; 7, rete testis; 8, tunique albuginée lissant de sa face interne des prolongements qui divisent la masse du testicule en lobules; 9, surface de l'albuginée.

(**) V, V, V, vaisseaux; 1, 1, 1, cloisons provenant de l'albuginée; 2, 2, 2, canalicules séminifères coupés suivant leur axe longitudinaux.

chappent les fines ramifications artérielles qui pénètrent dans le tissu propre du testicule, en accompagnant les cloisons interlobulaires.

Les *veines*, très-volumineuses et souvent variqueuses, se comportent comme les divisions artérielles ; elles se réunissent en un tronc unique, qui se dégage dans la veine cave postérieure, près des veines rénales.

Les *lymphatiques* existent surtout sous le feuillet séreux et sous la tunique albuginée. Ils commencent dans des lacunes situées entre les canalicules séminifères et les vaisseaux. Ils se terminent dans les ganglions sous-lombaires.

Les *nerfs*, fournis par la chaîne sympathique, forment autour de l'artère un petit plexus particulier.

DÉVELOPPEMENT.—Chez le fœtus très-jeune, le testicule flotte dans la cavité abdominale, suspendu à la région sous-lombaire, vers le flanc, par un large repli péritonéal, au bord antérieur duquel se trouvent les vaisseaux spermatiques (fig. 324, e). La gaine vaginale n'existe donc pas encore. Le mécanisme qui préside à sa formation est des plus simples, et facile à comprendre avec l'aide de la figure ci-contre.

On constatera d'abord que le feuillet viscéral de la gaine, c'est-à-dire celui qui enveloppe le testicule et le cordon, se trouve déjà tout formé, ainsi que le frein séreux qui établit, chez l'adulte, la continuité entre ce feuillet viscéral et la lame pariétale. Il ne reste donc à expliquer que le procédé employé par la nature pour créer cette dernière, c'est-à-dire la poche vaginale elle-même.

Or, on remarquera qu'à l'extrémité postérieure du testicule se trouve attaché un gros funicule arrondi, engagé d'autre part dans l'anneau inguinal supérieur, enveloppé par le péritoine, et fixé au bord postérieur de la lame séreuse qui tient le testicule en suspension ; ce funicule, nommé *gubernaculum testis*, se continue, par son extrémité inguinale, avec le dartos, dont il paraît partager la structure, et qui remplit à lui tout seul le sac scrotal ; le feuillet séreux qui le recouvre est doublé en dehors, sur sa face adhérente, par le muscle crémaster, muscle attaché sur l'aponévrose lombo-iliaque, aux environs de l'anneau inguinal, s'engageant dans le tube séreux formé par le revêtement péritonéal du gubernaculum, et s'avancant jusqu'auprès du testicule par son extrémité terminale. C'est à cet organe qu'est dû le rôle principal dans la formation de la poche vaginale.

Quand la marche du travail de développement du fœtus pousse le testicule vers la région inguinale, le gubernaculum lui sert de guide, comme son nom pittoresque l'indique suffisamment. C'est donc lui qui descend le premier dans le trajet inguinal, tirant le testicule à sa suite. Mais en exécutant ce mouvement, il entraîne également avec lui son enveloppe péritonéale, qui l'abandonne peu à peu pour se mettre en rapport, par sa face adhérente, avec les parois du canal inguinal, et se retourne ainsi à la manière d'un bas dont on dépouillerait la jambe en le renversant de haut en bas, jusqu'au pied, représentant ici le testicule.

Le feuillet pariétal de la gaine vaginale n'est donc autre chose que le tube séreux qui enveloppe, chez le fœtus, le gubernaculum testis encore contenu dans la cavité abdominale, tube retourné sur le testicule et le cordon testiculaire après leur descente dans le sac scrotal, et présentant alors le muscle crémaster sur sa face adhérente devenue extérieure.

Le travail de la descente du testicule commence à s'opérer avant la naissance dans toutes les espèces. Dans l'espèce bovine, il est même achevé dès les premiers mois de la vie intra-utérine. Mais, chez les Solipèdes, le testicule reste le plus souvent engagé dans le canal inguinal jusqu'à l'âge de six à dix mois.

FONCTION. — Les testicules sécrètent le sperme.

Le *sperme pur*, c'est-à-dire tel qu'il sort de son organe sécréteur, est un liquide blanchâtre, visqueux, inodore et légèrement alcalin. Il renferme une petite quantité de liquide et une masse innombrable de *spermatozoïdes*. Lorsque le sperme a traversé



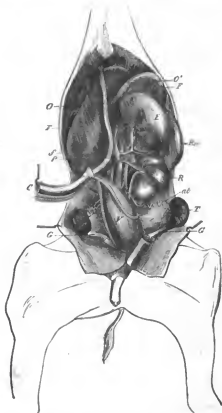

FIG. 324. — Les organes génito-urinaires internes, avec l'estomac, le foie et la rate, chez le fœtus de jument (*).

les voies génitales, il est devenu beaucoup plus aqueux, par l'adjonction des liquides sécrétés par les parois des conduits d'excrétion ou par les glandes qui sont annexées à ceux-ci.

Les *spermatozoïdes* (*zoospermès*, *spermatozoaires*, *filaments spermatiques*) sont de petits corps longs de 0^m^m,055. Ils se composent d'une *tête* piriforme, aplatie ou lancéolée, et d'une *queue* filiforme et terminée en pointe. Cette queue est souvent munie

(*) R, rein gauche; V, vessie; T, testicule; at, artère grande testiculaire; G, gubernaculum testis; e, épiddym (cette lettre e se trouve placée au centre de la lune sereuse qui suspend à la région sous-ombilicale le testicule et les vaisseaux du cordon testiculaire, lame séreuse formant, après la descente du testicule dans les bourses, le frein qui établit la continuité entre les deux feuillets de la guaine vaginale); E, estomac; F, foie; f, lobule de Spiegel; P, veine porte; C, cordon ombilical; G, veine ombilicale; G, trajet intra-hépatique de cette veine, indique par un double trait pointillé.

à son origine d'un renflement ou d'ailes bilatérale ou unilatérale. Leur forme se modifie un peu pendant qu'ils parcourent leur trajet, ainsi que le montre la figure.

Les spermatozoïdes se meuvent par des ondulations de la queue, et peuvent parcourir $0^m,004$ dans une minute. Leurs mouvements persistent plusieurs jours dans les organes génitaux de la femelle. Ils sont arrêtés brusquement par l'eau, les acides, l'étincelle électrique; ils sont animés, au contraire, par les liquides alcalins.

Ces corps se développent dans les cellules des canalicules séminifères par une modification de leur contenu. Les cellules, devenues rondes au centre des canalicules, possèdent de un à dix noyaux; ceux-ci s'allongent, poussent un prolongement qui s'agrandit peu à peu pour devenir la queue du spermatozoïde. Quand tous les noyaux se sont ainsi transformés, les cellules se rompent et mettent en liberté les spermatozoïdes, qui nagent dans la petite quantité de liquide qui résulte de la destruction des cellules.

FIG. 325. — Spermatozoïdes du lapin, d'après Kölliker (*).

APPAREIL D'EXCRÉTION DU SPERME.

1° De l'épididyme et du canal déférent (fig. 324, 326).

Épididyme. — L'organe ainsi appelé commence le canal excréteur du testicule; c'est un corps allongé d'avant en arrière, appliqué contre le bord supérieur et un peu en dehors de l'organe sécréteur du sperme. On y considère une *partie moyenne* et *deux extrémités*.

La *partie moyenne*, rétrécie, aplatie d'un côté à l'autre, est libre en dehors; elle répond, en dedans, aux vaisseaux spermatiques et au testicule, auquel elle se trouve attachée par une lame séreuse très-courte.

Les *extrémités* sont renflées et adhèrent intimement au testicule. L'*antérieure*, la plus grosse, porte le nom de *tête de l'épididyme (globus major)*. La *postérieure*, ou la *queue de l'épididyme (globus minor)*, est plus détachée du testicule que la première; elle se recourbe en haut pour se continuer par le canal déférent.

STRUCTURE. — L'épididyme est constitué par un long conduit replié un très-grand nombre de fois sur lui-même, et dont on voit très-bien les différentes circonvolutions à travers la membrane séreuse après une injection au mercure. Ce conduit résulte de la réunion de douze à vingt petits tubes, les *canaux efférents* partant du rete testis et s'abouchant ensemble, à des distances variables, dans la tête de l'épididyme. Vers la queue de l'organe, il n'y a plus qu'un seul conduit, qui devient alors plus volumineux, moins flexueux, et finit par se détacher du lobe postérieur de l'épididyme pour constituer le canal déférent.

L'organisation des parois de ces canalicules n'est pas la même partout. Ainsi, dans les *canaux efférents*, elle comprend un épithélium vibratile simple reposant sur une membrane propre amorphe, doublée par des fibres lisses circulaires qui sont elles-mêmes renforcées par une mince tunique fibreuse; tandis qu'au delà on trouve un épithélium vibra-

(*) a, b, spermatozoïdes recueillis dans le testicule; c, spermatozoïde du canal déférent; d, spermatozoïde des vessies séminales.

tile stratifié, une membrane propre, deux couches de fibres lisses, l'une circulaire l'autre longitudinale, et aussi une tunique fibreuse. L'épaisseur des couches musculaires va en augmentant d'avant en arrière.

L'épididyme reçoit ses rameaux artériels et ses filets nerveux des mêmes sources que le testicule.

Canal déférent. — Celui-ci, de la grosseur d'une plume à écrire, est d'abord flexueux, puis rectiligne. Il s'accôle aux vaisseaux spermatiques, qu'il suit en arrière et en dedans jusqu'à l'ouverture de la gaine vaginale ; franchit cette ouverture pour pénétrer dans la cavité abdominale, et gagne l'entrée du bassin, où il croise obliquement la direction de l'uretère et du cordon oblitéré de l'artère ombilicale. Puis il s'infléchit en arrière, se place au-dessus de la vessie, se renfle alors tout à coup, et se prolonge ainsi jusqu'au col de ce réservoir, où il se termine, après avoir pénétré sous la glande prostatique, par un rétrécissement subit, à l'origine duquel vient s'ouvrir, en dehors, la vésicule séminale, et qui se continue par les canaux éjaculateurs.

Le canal déférent est soutenu, à l'intérieur de la gaine vaginale, par un très-court repli séreux, dépendance du frein qui développe ses deux feuillets autour des vaisseaux spermatiques, en dedans et en arrière desquels se trouve situé ce conduit excréteur. Dans la cavité abdominale, il est fixé par le prolongement de ce repli séreux. Sa portion renflée ou pelvienne, en rapport supérieurement avec les vésicules séminales, s'unit au renflement homologue, dont on la voit se rapprocher de plus en plus, au moyen d'une lame péritonéale triangulaire, qui comprend entre ses deux feuillets une petite poche en forme de massue, sur le compte de laquelle nous revenons plus loin.

La lumière du conduit déférent est très étroite dans ses portions vaginale et abdominale, mais elle est plus large vers le renflement pelvien, où les parois du conduit présentent une disposition aréolaire bien marquée.

STRUCTURE. — Le canal déférent est formé à l'intérieur par une *membrane muqueuse* très-fine, à épithélium cylindrique, à laquelle s'ajoute, en dehors, une *couche contractile* et une *tunique fibreuse*. La couche contractile est formée par trois plans de fibres lisses : un plan profond à fibres longitudinales, un moyen à fibres circulaires, et un plan externe à fibres longitudinales. Elle est proportionnellement très-épaisse, surtout dans la partie renflée ; c'est à sa grande densité que le conduit déférent doit la consistance d'un cordon dur et rigide. La muqueuse du renflement pelvien loge des glandes tubuleuses et des glandes acineuses.

2° Des vésicules séminales et des canaux éjaculateurs (fig. 326).

Les *vésicules séminales* sont deux poches ovoïdes, dont le volume varie avec l'état de plénitude, poches placées dans la cavité pelvienne, au-dessus de la vessie et du canal déférent.

Chaque vésicule séminale présente à étudier une *partie moyenne* et deux *extrémités*.

La *partie moyenne*, enveloppée par un tissu conjonctif lâche et abondant, est en rapport en haut avec le rectum, en bas avec la vessie et le canal déférent.

L'*extrémité antérieure*, la plus grosse, forme un cul-de-sac arrondi, recouvert, de la même manière à peu près que la vessie, par la membrane péritonéale, qui fournit à ce point un très-petit frein triangulaire destiné à unir les deux vésicules séminales.

L'*extrémité postérieure* s'effile en un *col* ou *goulot* étroit, qui s'insinue sous la prostate et s'abouche, à angle très-aigu, avec l'extrémité terminale du conduit déférent pour constituer le canal éjaculateur.

Les parois de cette poche comprennent dans leur structure trois membranes : une interne, *muqueuse*, une moyenne, *muscleuse*, et une autre externe, *fibreuse*.

La *couche muqueuse*, continue avec celle des canaux éjaculateurs et du conduit déférent, est très-mince, très-délicate et très-folliculeuse. Elle présente sur sa face interne de nombreux plis effaçables par la distension.

La *couche moyenne* appartient bien évidemment à la classe des membranes musculueuses. L'examen à l'œil nu ou armé du microscope démontre l'identité la plus complète entre les fibres qui la constituent et celles de la vessie. Vers le fond du cul-de-sac, on en voit se détacher plusieurs faisceaux qui s'irradient à la surface extérieure du péritoine.

Ces deux membranes reçoivent le sang par l'artère vésico-prostatique. Leurs nerfs proviennent du plexus pelvien.

La richesse en glandes de la muqueuse des vésicules séminales a porté plusieurs anatomistes à les considérer comme des organes sécréteurs, et non pas comme des réservoirs pour le sperme. Mais l'énorme cavité dont sont creusées les vésicules fait croire que ces vésicules servent tout à la fois de réservoir et d'organes sécréteurs. Leur produit liquide se joindrait au sperme comme le produit de la prostate et des glandes de Cowper.

Quant au *canal éjaculateur*, c'est un conduit très-court qui succède au goulot de la vésicule séminale, après que celle-ci s'est abouchée avec le canal déférent. Les deux canaux éjaculateurs rampent entre la prostate et l'urètre, et vont s'ouvrir, après un trajet de 1 à 2 centimètres, dans l'intérieur de celui-ci, sur le côté du *verumontanum*, tubercule dont il sera question plus loin.

En avant et très-près de ce tubercule se remarque un troisième orifice, très-étroit, enfoncement de la poche comprise entre les deux feuillets de la lame séreuse qui réunit les deux canaux déférents. Improprement désignée sous le nom de *troisième vésicule*, ou *utérus masculin*, cette poche sécrète un liquide qui est versé à l'intérieur du canal de l'urètre.

Les canaux éjaculateurs peuvent s'oblitérer ; alors le produit des vésicules séminales, s'accumulant à leur intérieur, les distend peu à peu, au point de leur donner des dimensions énormes. Nous avons trouvé, sur un cheval hongre, une vésicule séminale qui était presque aussi grosse que la vessie urinaire ; elle contenait un liquide brunâtre, gluant, tenant en suspension des cellules épithéliales, des noyaux libres et des globules muqueux.

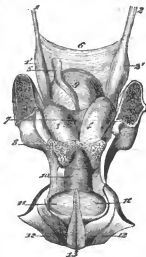

FIG. 326. — Vue supérieure de la portion pelvienne des canaux déférents, des vésicules séminales, de la prostate, des glandes de Cowper et de la portion intra-pelvienne du canal de l'urètre (*).

(*) 1, canal déférent gauche ; 2, son recouvrement pelvien ; 3, 4, les mêmes du côté droit ; 5, la troisième vésicule ; 6, lame séreuse unissant les canaux déférents ; 7, celle qui se trouve comprise entre les deux vésicules séminales ; 8, prostate ; 9, vessie urinaire vue à travers le repli séreux des canaux déférents ; 10, portion membraneuse ou intra-pelvienne du canal de l'urètre, recouverte par le muscle de Wilson ; 11, 11, glandes de Cowper entourées par ce même muscle ; 12, 12, muscles ischio-caverneux ; 13, muscle accélérateur.

3° Du canal de l'urèthre.

Le canal de l'urèthre est un conduit impair, à parois membraneuses et érectiles, commençant au col de la vessie et se terminant à l'extrémité de la verge.

Trajet. — Quand on le suit de son origine à sa terminaison, on le voit marcher d'abord horizontalement en arrière, puis contourner l'arcade ischiale de haut en bas, sortir du bassin, en se plaçant entre les deux racines du corps caverneux, se loger alors dans la gouttière dont celui-ci se trouve creusé sur son bord inférieur, et arriver ainsi vers la tête du pénis, où le canal se termine en formant un petit prolongement désigné par le nom de *tube uréthral*. Le canal de l'urèthre se décompose donc dans son trajet en deux portions bien distinctes : l'une *intra-pelvienne*, la plus courte ; l'autre, *extra-pelvienne*, la plus étendue, supportée par le corps caverneux. Celle-ci se trouvant seule enveloppée, ainsi qu'on le verra plus loin, par le tissu érectile qui entre dans la composition des parois du conduit, on l'appelle encore *portion spongieuse* du canal de l'urèthre, et la première porte le nom de *portion membraneuse*.

Intérieur. — Étudié à l'intérieur, ce conduit ne se présente pas avec le même diamètre dans toute son étendue. Très-rétréci à son origine, c'est-à-dire vers le col de la vessie, il s'agrandit presque subitement au niveau de la prostate ; sa dilatation, improprement appelée, chez l'homme, *cul-de-sac du bulbe* et mieux *ventricule*, s'étend jusqu'à la courbure décrite par le canal, sur l'arcade ischiale, où cette dilatation s'éteint peu à peu. Le conduit uréthral conserve alors les mêmes dimensions réduites dans tout le reste de son étendue, dimensions susceptibles d'augmenter pendant le passage de l'urine ou du sperme. On remarque cependant, en arrière du tube uréthral, une petite dilatation ovoïde, dite *fosse naviculaire* (fig. 328).

Lisse dans toute la portion extra-pelvienne, la surface intérieure du canal de l'urèthre présente, près du col, et sur sa paroi supérieure, les orifices d'excrétion de la prostate, formant deux lignes latérales de très-petits tubercules perforés. Entre ces deux lignes, on trouve la *crête uréthrale* ou le *verumontanum*, petite éminence allongée d'avant en arrière, sur les côtés de laquelle viennent s'ouvrir les canaux éjaculateurs. Plus en arrière se montrent les orifices excréteurs des glandes de Cowper.

Rapports. — La portion intra-pelvienne du canal de l'urèthre est en rapport, en haut, avec la prostate, qui lui adhère intimement, et avec le rectum, auquel l'unit le tissu conjonctif lâche et abondant confiné dans le fond du bassin ; en bas, le conduit repose sur le muscle obturateur interne ; et il répond, de côté, aux muscles et aux lames ligamenteuses ou aponévrotiques qui closent latéralement la cavité pelvienne. Hors du bassin, le canal de l'urèthre se trouve uni de la manière la plus étroite au corps caverneux qui embrasse son bord antérieur. Par son bord postérieur, il est en rapport avec le ligament suspenseur de la verge.

STRUCTURE. — Le canal de l'urèthre comprend dans son organisation : 1° une *membrane muqueuse*, 2° une *enveloppe érectile*, 3° des *muscles*, 4° des *vaisseaux* et des *nerfs*. Enfin, 5°, nous ajouterons quelques lignes à propos des *aponévroses du périmètre* qui sont immédiatement en rapport avec le canal.

1° *Membrane muqueuse.* — C'est une membrane assez délicate, formant le revêtement intérieur du canal de l'urèthre, se continuant en arrière avec celle de la vessie, et en avant avec le tégument qui enveloppe la tête du pénis, se prolongeant dans les canaux excréteurs des glandes annexées au conduit uréthral, et dans les canaux éjaculateurs.

Elle est plissée et toujours en contact avec elle-même, excepté pendant le passage du sperme ou de l'urine. Elle est dépourvue de papilles dans presque toute son étendue ; on en trouve quelques-unes près de l'extrémité antérieure du conduit.

L'épithélium de la muqueuse uréthrale est stratifié et cylindrique ; dans la partie munie de papilles, cet épithélium devient pavimenteux.

2° Enveloppe érectile. — Cette enveloppe, appliquée sur la face externe de la membrane muqueuse, ne recouvre point la portion intra-pelvienne du canal. Elle commence un peu au-dessus du contour ischial, en arrière des glandes de Cowper, par une portion très-épaisse et renflée à laquelle on donne le nom de *bulbe de l'urèthre*. En avant, elle se termine par un autre renflement extrêmement développé, dans lequel se plonge l'extrémité antérieure du corps caverneux, et constituant la *tête de la verge*.

Le tissu qui forme cette enveloppe présente l'organisation de tous les appareils érectiles. Il est donc creusé d'aréoles, communiquant entre elles, et séparées par des cloisons élastiques offrant dans leur structure quelques éléments contractiles (voy. plus loin le *corps caverneux*).

3° Muscles. — En arrière de la prostate, la membrane muqueuse du canal de l'urèthre est doublée, à l'extérieur, d'une couche charnue disposée circulairement, et formant le *muscle de Wilson*. Une autre enveloppe musculuse, constituant le *bulbo-caverneux* ou l'*accélérateur*, recouvre le tissu érectile de l'urèthre, qu'il accompagne jusqu'auprès de la tête du pénis, où ce muscle se perd insensiblement. A ces deux principaux muscles du conduit uréthral s'ajoutent deux paires de faisceaux secondaires, qu'on nomme muscles *ischio-urétral* et *transverse du périnée*. Voici la description résumée de cet appareil musculaire.

a. Muscle de Wilson. — Nous décrivons ce muscle comme un organe impair, composé de deux portions, l'une inférieure, l'autre supérieure.

Toutes deux sont formées par des fibres transversales jetées sur la portion membraneuse du canal de l'urèthre, et réunies, les inférieures avec les supérieures, à leurs extrémités, qui s'attachent, par l'intermédiaire de fascicules aponévrotiques, sur les parois latérales du bassin.

En arrière, les fibres du plan supérieur recouvrent les glandes de Cowper et se confondent, de même que les inférieures, avec le muscle accélérateur.

b. Muscle bulbo-caverneux. — Composé de fibres transversales qui entourent circulairement l'urèthre, depuis l'arcade ischiale jusqu'à l'extrémité libre du pénis, ce muscle sera aussi étudié comme un organe impair, séparé en deux portions latérales par un raphé médian régnant tout le long de la face postérieure de l'urèthre. Les fibres partant de ce raphé se portent à droite et à gauche, s'enfoncent dans la gouttière du corps caverneux, et gagnent la face supérieure du canal, en s'avancant à la rencontre les unes des autres ; mais elles ne se rejoignent pas sur la ligne médiane, en sorte que le canal formé autour de l'urèthre par le muscle accélérateur est nécessairement incomplet.

c. Muscle ischio-urétral. — C'est une mince bandelette charnue, paire, située en dessous et sur le côté de la portion membraneuse du canal de l'urèthre. Attaché par quelques fibres aponévrotiques à l'arcade ischiale, ce muscle se dirige en avant en se portant sur la glande de Cowper, dont il recouvre exactement la face inférieure. Il est confondu sur la périphérie de cet organe avec la portion du muscle de Wilson qui en enveloppe la face supérieure.

d. Muscle transverse du périnée. — Ce petit organe forme un faisceau rubané très-

mince, souvent peu distinct du muscle ischio-anal. Il s'étend transversalement de la tubérosité ischiale, sur laquelle il s'attache par l'intermédiaire du ligament sacro-ischiatique, à la ligne médiane du périnée, où ses fibres, confondues avec celles du muscle homologue du côté opposé, semblent s'insérer sur le muscle bulbo-caverneux, à l'origine même de celui-ci.

e. *Usages des muscles uréthraux.* — 1° Le muscle de Wilson, quand il se contracte, comprime entre ses deux couches la portion membraneuse du canal de l'urèthre. C'est un véritable sphincter qui s'oppose à la sortie de l'urine, et qui, lorsque le sperme est chassé des vésicules séminales dans le canal de l'urèthre, empêche ce fluide d'entrer dans la vessie, en permettant ainsi au muscle accélérateur de vider d'avant en arrière la dilatation initiale du canal de l'urèthre. 2° Le bulbo-caverneux doit justement son nom de muscle accélérateur au rôle qu'il remplit dans la projection du sperme hors du canal de l'urèthre, projection dont il est l'agent essentiel. 3° L'ischio-urétral tire en arrière la portion membraneuse du canal de l'urèthre, avec les glandes de Cowper, à l'égard desquelles il joue, de même que le muscle de Wilson, le rôle de muscle compresseur. 4° Quant au transverse du périnée, il dilate la portion bulbeuse du canal en la tirant par côté.

4° VAISSEAUX ET NERFS. — Le sang arrive au canal de l'urèthre par les artères bulbeuses et les deux paires d'artères dorsales du pénis.

Il est ramené au dehors par des veines volumineuses, souvent variqueuses, qui sont satellites des artères. Les lymphatiques forment au-dessous de la muqueuse un réseau très-riche dont les troncs se rendent surtout aux ganglions inguinaux ; quelques-uns gagnent les ganglions sous-lombaires. Les filets nerveux viennent du honteux interne et du grand sympathique.

5° APONÉVROSE DU PÉRINÉE. — Dans la région périnéale, le canal de l'urèthre est recouvert par deux lames fibreuses superposées.

L'aponévrose superficielle, fibro-élastique, semble s'élever de la face interne des cuisses où elle se confond avec le dartos ; elle recouvre le périnée et vient se perdre, par la dissociation de ses fibres, sur les côtés du sphincter de l'anus. Cette membrane est en rapport, par sa face externe, avec la peau, par sa face interne avec l'aponévrose profonde. Sur le milieu de sa face externe, elle reçoit l'insertion d'un faisceau musculaire détaché du sphincter.

L'aponévrose profonde, formée par du tissu fibreux blanc inextensible, adhère à la précédente par sa face externe, et aux muscles bulbo-caverneux et ischio-caverneux par sa face interne. Cette membrane se perd insensiblement, en haut, autour de la terminaison du rectum ; en bas, elle s'épuise dans l'entre-deux des cuisses. On la voit, à droite et à gauche, s'insinuer entre l'ischio-caverneux et le demi-membraneux pour aller se fixer sur la tubérosité ischiatique.

4° Des glandes annexées au canal de l'urèthre.

A. **Prostate** (fig. 326, 8). — Cette glande, impaire et symétrique, se trouve située tout à fait à l'origine du canal de l'urèthre, appliquée en travers du col de la vessie.

Un étranglement moyen la divise en deux lobes latéraux volumineux se déviant légèrement en avant.

Sa face supérieure répond au rectum par l'intermédiaire du tissu cellulaire du fond de la cavité pelvienne.

Sa face inférieure, moulée sur le col de la vessie, l'embrasse en haut et par côté, en s'unissant assez étroitement avec lui; elle recouvre l'extrémité terminale des canaux déférents, le col ou goulot des vésicules séminales et les canaux éjaculateurs.

STRUCTURE. — Le tissu qui constitue cet organe est creusé de cellules communicantes, plus larges dans l'âne que chez le cheval, cellules dans lesquelles s'accumule un fluide visqueux sécrété par leurs parois, et qui le versent, à leur tour, à l'intérieur du canal de l'urètre, par deux rangées d'orifices disposées sur les côtés du verumontanum. Ces cellules communicantes ne sont pas autre chose que des glandes en grappe disséminées dans un stroma de tissu conjonctif et de fibres musculaires lisses.

B. Glandes de Cowper. — En anatomie vétérinaire, on les appelle encore assez souvent *petites prostates*. Ce sont deux corps globuleux d'une texture plus dense, plus serrée que la prostate proprement dite, mais présentant du reste les mêmes caractères d'organisation. Ces petites glandes, situées sur le côté du canal de l'urètre, dans la région périnéale, au-dessus de l'arcade des ischiois, se trouvent entièrement enveloppées par une couche charnue assez épaisse que forment autour d'elles les fibres du muscle de Wilson et de l'ischio-urétral (fig. 326, 11).

Le liquide qu'elles sécrètent est versé dans le canal de l'urètre par de nombreux orifices disposés sur plusieurs rangées.

Ce fluide présente les mêmes propriétés physiques que celui de la prostate. Tous deux sont versés en abondance à l'intérieur du canal de l'urètre dans le moment qui précède l'éjaculation, et facilitent ainsi l'expulsion du liquide spermatique.

5° Du corps caverneux.

Le *corps caverneux* est une tige érectile qui forme la base du pénis et supporte le canal de l'urètre, tige située entre les deux cuisses, prolongée sous le ventre, attachée en arrière sur l'arcade ischiale, et terminée en avant par une extrémité libre qui est englobée dans le renflement érectile de la tête de la verge.

Conformation extérieure. — Déprimée d'un côté à l'autre, cette tige offre à étudier deux *faces latérales*, deux *bords* et deux *extrémités*.

Les *faces* sont planes et dépourvues de toutes particularités dignes d'intérêt.

Le *bord supérieur* ou *bord dorsal* est le plus épais. Il est arrondi d'un côté à l'autre. — L'*inférieur* est creusé dans toute son étendue d'une gouttière profonde qui loge le canal de l'urètre.

L'*extrémité postérieure* est bifurquée. Les deux branches de cette bifurcation, constituant les *racines du pénis*, sont fixées sur l'arcade ischiale, l'une à droite, l'autre à gauche, et recouvertes par les deux *muscles ischio-caverneux*, muscles courts, épais et puissants, entrecoupés de nombreuses intersections tendineuses, cachés eux-mêmes en partie par les muscles demi-membraneux, prenant leur origine sur la crête ischiale, et se terminant sur la membrane d'enveloppe des racines du pénis,



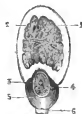

FIG. 327. — Coupe de la verge du cheval, montrant les rapports du canal de l'urètre avec le corps caverneux (*).

(*) 1, tissu érectile du corps caverneux; 2, enveloppe du corps caverneux; 3, canal de l'urètre; 4, tissu érectile de l'urètre; 5, muscle bulbo-caverneux ou accélérateur; 6, coupe du ligament suspenseur de la verge.

qu'ils enveloppent en arrière et en dehors. — Quant à l'extrémité antérieure du corps caverneux, elle forme une pointe mousse entourée par le tissu spongieux de la tête de la verge.

Moyens de fixité propres aux corps caverneux. — Le principal est constitué par l'insertion des deux racines de l'organe sur l'arcade ischiale. On trouve de plus un double ligament suspenseur procédant de la symphyse ischio-pubienne, où il se confond avec les attaches supérieures du muscle du plat de la cuisse, et se portant sur le bord dorsal du corps caverneux, un peu en avant du point de réunion des deux racines.

STRUCTURE. — L'organe érectile représenté par le corps caverneux est formé extérieurement d'une enveloppe fibreuse, blanche, élastique, remarquable par la grande épaisseur qu'elle présente, surtout au bord dorsal de la verge, et laissant échapper de sa face interne un certain nombre de trabécules lamelleuses, qui cloisonnent la cavité intérieure limitée par cette membrane. Une de ces lames, dirigée verticalement du bord supérieur au bord inférieur, divise le corps caverneux en deux moitiés latérales, et semblerait indiquer que les deux racines de l'organe ne se confondent pas à leur point de réunion, mais s'accoient simplement l'une à l'autre en opérant leur soudure. Chez le cheval, cette lame est généralement très-incomplète, et on ne la retrouve même point dans toute la longueur de la tige caverneuse.

Ces prolongements lamelleux soutiennent d'autres lamelles élastiques et contractiles qui limitent des aréoles dans lesquelles est logée la partie essentielle du tissu érectile. D'après les travaux de Legros, celle-ci est constituée par un réseau de capillaires interposé entre les artérioles et les veinules, réseau qui offre des dilatations brusques ou régulières dont le diamètre varie entre 0^m,0001 et 0^m,0015. Ces capillaires successivement dilatés ont des parois très-minces adhérentes aux prolongements contractiles de l'enveloppe et sont tapissés intérieurement par un épithélium pavimenteux très-délicat. Dans les aréoles du tissu caverneux, surtout vers la base de l'organe, on voit des vaisseaux artériels qui affectent une disposition particulière. Ces artères ont des parois musculaires très-épaisses; elles se divisent bientôt en un bouquet de branches qui pénètrent dans les aréoles où elles se terminent, soit en cul-de-sac, soit, le plus souvent, en émettant de petites branches, libres, contournées en tire-bouchon. Ce sont là les artères hélicines décrites par Müller et Rouget.

Le sang est apporté au corps caverneux par les artères cavernenses et dorsales de la verge qui s'ouvrent dans la profondeur du tissu érectile. Les veines collatérales de ces artères prennent naissance près de la surface. Les nerfs proviennent du honteux interne et du grand sympathique.

6° Du pénis ou de la verge.

Le pénis ou la verge, organe de copulation du mâle, résulte de l'accolement du corps caverneux et de la portion spongieuse du canal de l'urèthre.

On a fait une description particulière de ces deux parties; il reste à considérer dans son ensemble l'organe qu'elles constituent.

La verge commence au niveau de l'arcade ischiale, descend entre les cuisses, passe entre les deux sacs dartoïques, qui logent les testicules, et se prolonge sous le ventre, où elle se termine par une extrémité libre.

Toute la partie comprise entre l'arcade ischiale et les bourses, cachée et maintenue profondément entre les tissus environnants, prend le nom de portion fixe du pénis. Le

reste de l'organe, c'est-à-dire la moitié antérieure, s'appelle au contraire *partie libre* de la verge, parce qu'elle forme, en effet, un appendice détaché, soutenu dans le repli cutané qui constitue le fourreau.

La **PORTION FIXE** occupe la région périnéale et l'entre-deux des cuisses, où elle est enveloppée d'artères, de veines, de nerfs déjà connus, et d'une grande quantité de tissu conjonctif.

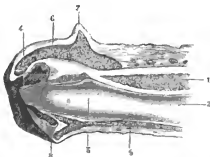

FIG. 328. — Coupe longitudinale de l'extrémité libre du pénis du cheval à l'état de relâchement (*).

La **PORTION LIBRE**, logée dans le fourreau pendant l'état d'inactivité de l'organe, sort de ce repli quand la verge s'allonge et se gonfle au moment de l'érection. On la voit alors couverte d'une membrane tégumentaire lisse, onctueuse, très-papillaire, de couleur variable, mais le plus souvent noirâtre ou marbrée. — Sa *base* présente un léger renflement circulaire dû à l'accumulation, sous la muqueuse, d'une petite masse annulaire de tissu élastique et contractile. — Son *extrémité*, ou la *tête de la verge* ou le *gland*, constitue un renflement circulaire limité en arrière par un rebord saillant (*couronne du gland*), échancré par en bas, qui prend, au moment de l'éjaculation, un développement considérable, et présente alors la forme d'une pomme d'arrosoir, renflement ayant pour base l'expansion terminale du tissu érectile de l'urèthre, et présentant sur son plan antérieur : 1° au centre, une saillie arrondie due à la pointe antérieure du corps caverneux ; 2° au-dessous, le *tube uréthral*, entouré d'une fosse circulaire ; 3° au fond de cette fosse et sous l'urèthre, l'orifice d'une cavité biloculaire dite *sinus uréthral*, cavité élargie à son fond, dans laquelle s'accumule une matière sébacée et qui se durcit parfois au point de gêner l'écoulement de l'urine en comprimant le tube uréthral ; 4° tout à fait en bas, l'*échancrure sous-uréthrale*.

Le derme qui recouvre la tête de la verge est riche en nerfs ; ceux-ci présenteraient, d'après Krause, des renflements arrondis qu'il appelle corpuscules génitaux terminaux.

Pour achever la description d'ensemble de la verge, nous n'avons plus qu'à faire connaître : 1° deux *cordons suspenseurs* et *rétracteurs* qui concourent, avec l'élasticité naturelle de l'enveloppe fibreuse du corps caverneux, à ramener la verge à sa position de repos quand cesse le phénomène de l'érection ; 2° le repli tégumentaire qui enveloppe la partie libre de l'organe, dans cette même position de repos, c'est-à-dire le fourreau.

(*) 1, tissu érectile du corps caverneux ; 2, canal de l'urèthre ; 3, fosse naviculaire ; 4, tube uréthral ; 5, tissu érectile du canal de l'urèthre ; 6, gland ; 7, couronne du gland ; 8, sinus uréthral.

A. Cordons suspenseurs et rétracteurs de la verge. — Au nombre de deux, ces cordons prennent naissance à la face inférieure du sacrum, descendent, sous forme de bandelettes aplaties, en avant du sphincter anal, entre le muscle rétracteur de l'anus et la paroi du rectum, auquel ils abandonnent de nombreux et courts faisceaux émanés de leur bord postérieur, puis se réunissent sur la ligne médiane; en dessous de l'ouver-



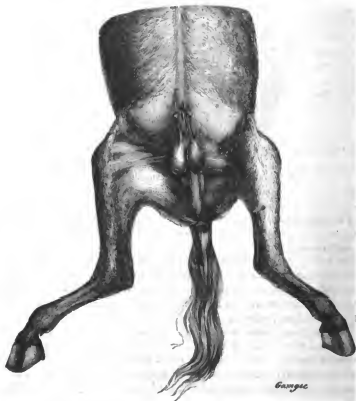

FIG. 329. — Vue extérieure du fourreau et des bourses, chez l'âne.

ture postérieure du canal alimentaire, en formant ainsi, autour de l'extrémité terminale du rectum, un véritable anneau suspenseur. Puis ils se prolongent, accolés l'un à l'autre et intimement unis, sur le muscle bulbo-caverneux, dont ils suivent le raphé médian, pour aller se perdre dans son tissu, auprès de l'extrémité libre du pénis.

Ces cordons sont formés de fibres musculaires lisses.

B. Fourreau. — Le fourreau est une cavité formée par un repli de la peau abdominale, cavité qui loge l'extrémité libre de la verge, et qui s'efface entièrement au moment de l'érection, quand l'organe copulateur grossit et s'allonge.

En considérant la peau à l'entrée du fourreau, on la voit s'enfoncer dans cette cavité, arriver à la partie libre du pénis, et former un cul-de-sac circulaire en se repliant sur cet organe qu'elle enveloppe.

Ce tégument interne du fourreau est fin, très-irrégulièrement plissé, entièrement dépourvu de poils, et tient le milieu, par ses caractères d'organisation, entre la peau proprement dite et les muqueuses. Il renferme dans son épaisseur ou sous sa face adhérente un nombre considérable de glandes sébacées dites *préputiales*, qui sécrètent une matière grasse, onctueuse, répandue comme un enduit à la surface libre de la membrane.

En haut, le tégument interne de la cavité du fourreau est appliqué sur la tunique abdominale. En bas et par côté, le repli cutané qui constitue cette cavité contient entre ses deux lames une expansion de tissu fibreux jaune élastique, dont les parties latérales, attachées sur la tunique abdominale, prennent le nom de *ligaments suspenseurs du fourreau*.

Chez l'*Âne*, existe, près de l'entrée du fourreau et de chaque côté, un petit tubercule, trace du trayon mammaire de la femelle (fig. 329).

CARACTÈRES DIFFÉRENTIELS DES ORGANES GÉNITAUX DU MÂLE DANS LES MAMMIFÈRES DOMESTIQUES
AUTRES QUE LES SOLIPÈDES.

RUMINANTS. — Testicules. — Chez ces animaux, les testicules sont très-volumineux, ovoïdes et allongés verticalement. La masse qu'ils représentent à l'extérieur, avec leurs enveloppes, est pendante et occupe la région inguinale. Le scrotum est toujours d'une teinte pâle. À l'intérieur des testicules, le corps d'Highmore et le *rete testis* sont très-marqués.

Epididyme. — Canal déférent. — La tête de l'épididyme est large, aplatie, et recouvre une partie du bord antérieur du testicule. La partie moyenne, plus petite que chez les solipèdes, représente un cordon étroit appliqué en dehors du bord postérieur de la glande séminale. La queue figure un petit appendice libre qui s'infléchit de dehors en dedans, puis de bas en haut, pour se continuer par le canal déférent.

Celui-ci se renfle, comme dans le cheval, lorsqu'il arrive au-dessus de la vessie et s'accorde au canal du côté opposé. Les deux renflements pelviens des canaux déférents, ainsi réunis, sont en augmentant d'avant en arrière, franchissent le col vésical en passant au-dessus des vésicules séminales, s'engagent sous la prostate, et se terminent, à l'intérieur du canal de l'urètre, sur le sommet d'une crête, par deux orifices elliptiques.

Vésicules séminales. — Chez le *Bœuf*, les vésicules séminales n'ont plus le même aspect que dans le cheval; elles ne sont pas non plus creusées d'une cavité aussi vaste. Ce sont deux masses allongées, bosselées à leur surface, d'une couleur jaunâtre, creusées à leur centre d'une étroite cavité. Ces organes ont tout à fait l'aspect glandulaire; aussi ont-ils été décrits quelquefois sous le nom de prostates latérales. Ils sont constitués par des glandes acineuses enfermées dans une masse de tissu conjonctif et de fibres musculaires lisses; ces glandes s'ouvrent sur le canal commun central, qui vient lui-même se terminer avec le canal déférent.

Canal de l'urètre. — Il affecte une inflexion en S qui sera décrite à propos du pénis. Son diamètre va en diminuant régulièrement depuis l'origine jusqu'à la terminaison, où il n'offre pas le tube urétral que l'on trouve chez les solipèdes. Examiné à l'intérieur, ce conduit présente : 1° immédiatement au delà du col de la vessie un *verumontanum* court, mais très-élevé, se divisant en deux colonnes muqueuses qui se perdent insensiblement en arrière; 2° vers l'arcade ischiale une valvule dont le bord

libre, dirigé par en bas, recouvre un cul-de-sac de 2 à 3 centimètres de profondeur.

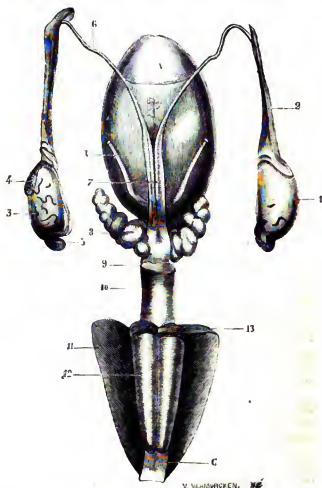

FIG. 330. — Organes génitaux internes d'un jeune taureau, vus par leur face supérieure (*).

La structure du canal présente aussi quelques différences. Les parois de la *portion membraneuse* sont plus épaisses que dans le cheval; elles présentent une couche de tissu érectile, et un muscle de Wilson très-épais en bas et sur les côtés, et dont les fibres s'attachent, au milieu du plan supérieur, sur un raphé aponévrotique.

Au niveau de l'arcade ischiale, lorsque le canal s'infléchit de haut en bas, le tissu

(*) V, vessie. — U, urètre. — C, pénis enveloppé par le tégument caverneux. — 1, testicule dans son enveloppe fibreuse; 2, crémaster; 3, testicule mis à nu; 4, bête de l'épididyme; 5, queue de l'épididyme; 6, canal déférent; 7, recèdement des canaux déférents; 8, vésicule séminale; 9, prostate; 10, portion intra-pelvienne de l'urètre entourée par le muscle de Wilson; 11, muscle ischio-caverneux; 12, muscle bulbo-caverneux; 13, muscle transverse du périnée.

spongieux devient plus abondant, *bulbe de l'urèthre*; mais la saillie que présente l'urèthre à cet endroit est due principalement au muscle bulbo-caverneux, comme le montre la figure 331, c, 4. Le *muscle bulbo-caverneux* est extrêmement puissant; mais il s'arrête bientôt au-dessous du contour ischiale. Le *transverse du périnée* est également plus fort que chez les solipèdes.

Glandes annexées à l'urèthre. — Les *glandes de Cowper* font défaut. La prostate est peu volumineuse. Elle forme sur l'origine de l'urèthre un petit renflement transversal, jaunâtre, sous lequel s'engagent les canaux déférents. Ce n'est point là toute la prostate; cette glande s'enfonce sous le muscle de Wilson et se prolonge assez loin sur la portion membraneuse du canal urétral.

Pénis ou verge. — Dans le **Taureau**, la verge est longue, mince, très-prolongée sous le ventre. Elle est renfermée, au niveau du périnée, dans une gaine aponévrotique, recouverte par les muscles ischio-tibiaux. Cette gaine aponévrotique se dédouble et présente une lame superficielle en continuité avec le dartos, dont elle présente les caractères physiques, et une lame profonde, mince, blanche et inextensible.

La verge décrit, au devant du pubis, deux courbures successives, *S pénienne*, la première à convexité antérieure, la seconde à convexité postérieure. C'est au niveau de cette deuxième courbure que les *ligaments suspenseurs* s'accrochent à la verge, sans s'y arrêter; ils se prolongent sur les côtés du pénis jusqu'à son extrémité.

La partie libre de l'organe, fortement éfilée, se trouve couverte d'une muqueuse rosée, fine, papillaire et très-sensible.

Elle est logée dans un *fourreau* étroit, qui s'avance sous le ventre beaucoup plus loin que dans les solipèdes, et qui porte à son entrée un bouquet de poils longs et roides. Cette gaine cutanée est mue par quatre muscles peauciers : deux *postérieurs* ou *rétracteurs* (fig. 332, 2), tirant le fourreau en arrière et concourant ainsi à découvrir la verge au moment de l'érection; deux *antérieurs* ou *protracteurs* (fig. 332, 1), ramenant le manchon préputial dans sa position première; ces derniers muscles se retrouvent chez la vache, où ils paraissent sans usages.

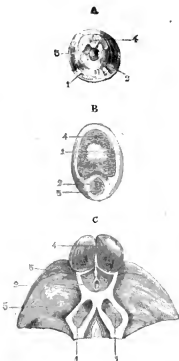

FIG. 331. — Coupes du canal de l'urèthre du bœuf pratiquées à différentes hauteurs (*).

(*) A. Au niveau de la portion intra-pelvienne. — 1, muscle de Wilson; 2, tissu érectile; 3, canal de l'urèthre; 4, glande prostate. — B. Vers le milieu du pénis. — 1, cordon bleu du corps caverneux; 2, canal de l'urèthre; 3, tissu érectile du canal de l'urèthre; 4, enveloppe du corps caverneux. — C. Au niveau des racines du pénis. — 1, 1, racines du corps caverneux; 2, canal de l'urèthre; 3, tissu érectile de l'urèthre; 4, muscle bulbo-caverneux; 5, muscle ischio-caverneux.

Les deux parties constituant de l'organe copulateur ne se mettent point en rapport de la même manière que chez les solipèdes; car la gouttière destinée à loger l'urèthre est transformée en un canal complet par une lame étroite de l'enveloppe fibreuse du corps caverneux.

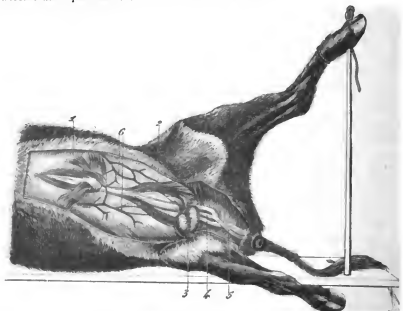

FIG. 332. — Pénis et muscles du fourreau, chez le bouf (*).

Celui-ci est peu développé. Il présente intérieurement un cordon longitudinal fibreux, et se dilate très-peu pendant l'érection. Aussi la verge, à ce moment, s'allonge-t-elle par l'effacement des courbures de l'S pénienne, plutôt qu'en augmentant réellement de longueur; et quand l'érection cesse, le pénis est retiré dans la cavité préputiale par la contraction de ces cordons suspenseurs, qui reforment la double inflexion décrite par l'organe en arrière des bourses.

Chez le **Bétail** et le **Bœuf**, la disposition est à peu près semblable.

PORC. — Les *testicules* de cet animal sont arrondis et situés dans la région périnéale. Les bourses sont étroites et peu détachées des parties voisines; elles figurent simplement deux saillies hémisphériques à la surface du périnée. Rien à dire de particulier sur l'*épididyme* et le *canal déférent*. Les *vésicules séminales* tiennent le milieu entre la disposition que présente le cheval et celle que nous avons décrite chez le bœuf. Leurs parois sont épaisses, très-glanduleuses. Leur cavité intérieure est diverticulée. On trouve deux *prostates*: l'une disposée comme chez le bœuf; l'autre située en travers du col de la vessie comme dans les solipèdes. Quant au pénis, il ressemble à celui des Ruminants; seulement, le **Porc** manque de muscles du fourreau, et il présente une poche préputiale particulière, bien étudiée par Lacauchie.

(*) 1, muscle protracteur du fourreau; 2, muscle retracteur; 3, testicules renfermés dans le sac scrotal; 4, l'S pénienne; 5, cordons suspenseurs de la verge, liés sur la seconde courbure de l'S pénienne; 6, veine sous-cutanée abdominale.

CARNASSIERS. — Les *testicules* du **Chat** sont conformés et situés comme chez le porc ; ceux du **Chien** sont plus ovoïdes et plus pendants.

Les carnassiers n'ont pas de *vésicules séminales*. La *glande prostate* entoure le col de la vessie ; elle est d'une couleur jaunâtre, concave sur sa face supérieure, divisée en deux lobes latéraux sur sa face inférieure. Les *glandes de Cowper* n'existent pas chez le **Chien** ; on les retrouve dans le **Chat**. Le *canal de l'urèthre* présente vers l'arcade ischiale un renflement ou bulbe, mais il est moins prononcé proportionnellement que chez le bœuf ; on remarque encore que le muscle bulbo-caverneux se prolonge assez loin autour du conduit.

• Chez le **Chien**, le *pénis* est long et terminé en pointe. La moitié postérieure est constituée par le corps caverneux peu développé et pourvu d'une cloison médiane complète. La moitié antérieure a pour base un os qu'on retrouve chez plusieurs autres mammifères, et qui est destiné à favoriser l'introduction de la verge dans les organes génitaux de la femelle.

• L'*os pénien* ou *pénial* est allongé, conoïde et incurvé de manière à constituer une gouttière inférieure, dans laquelle se loge l'urèthre en quittant la gouttière fibreuse du corps caverneux ; son sommet, antérieur, fait partie de la pointe du pénis ; sa base est intimement unie à la partie antérieure du corps caverneux ; la cloison médiane, devenue très-dense, s'implante sur cet os ; il en est de même pour l'enveloppe fibreuse, qui se confond avec le périoste.

• L'*os pénien*, presque en totalité, constitue la base de toute la portion du pénis comprise dans le fourreau ; en outre, cette partie possède deux renflements érectiles distincts, l'un *antérieur*, l'autre *postérieur*.

• Le premier, analogue à celui de la tête pénienne chez le cheval, est l'épanouissement du tissu érectile de l'urèthre ; taillé en massue, à base antérieure, il forme de ce côté une pointe brusque dirigée en bas et au-dessous de laquelle est percé l'orifice uréthral ; postérieurement il s'amincit et recouvre en partie l'autre masse érectile.

• Le *second renflement* est supplémentaire ; il commence à la base de la partie libre du pénis, au point où le tégument du fourreau se replie circulairement sur cet organe.

• Dans une longueur de 3 à 4 centimètres, il embrasse le bord supérieur et les faces latérales de l'*os pénien* ; de forme pyramidale, sa base, postérieure, est épaisse de 2 à 3 centimètres ; en avant, il s'amincit sous le tissu érectile de la tête.

• Telles sont ces deux masses érectiles dont les sommets se chevauchent, de sorte que la partie libre de la verge, renflée en avant et surtout en arrière, présente un volume moindre vers son milieu.

• Bien que contigus, ces deux renflements vasculaires sont indépendants l'un de l'autre ; le postérieur est également sans communications avec le corps caverneux, et possède deux veines particulières qui se dirigent postérieurement dans un sillon latéral.

• Chacun d'eux s'érige isolément pendant la copulation ; ils prennent alors un développement considérable, et le grand volume du renflement postérieur prolonge forcément la durée de cet acte, jusqu'au retour de la flaccidité ; cette particularité est une conséquence de l'absence de réservoirs spermatiques.

• On rencontre, chez le **Chien**, deux petits *muscles* qui paraissent destinés à relever le pénis et à le diriger convenablement pour son introduction dans les parties sexuelles de la femelle, en raison de ce que son érection préalable est toujours faible : ce sont deux faisceaux qui procèdent des racines pénienues, se portent en avant et se réunissent

par un tendon commun implanté sur le bord dorsal de la verge. Ils représentent ainsi la corde d'un arc.

• Les cordons musculeux sous-pénien existent comme dans les autres animaux.

• Le *fourreau*, étroit et long, présente, comme chez les didactyles, des muscles *protracteurs*, et le tégument qui le tapisse est mince et rosé comme celui qui revêt la portion libre du pénis.

• Chez le *Chat*, le pénis est court et dirigé en arrière ; mais en état d'érection, il se dirige en avant pour l'accouplement.

• La partie libre de la verge présente encore ici des dispositions particulières.

• Elle est conique ; son sommet, près duquel est percé l'orifice urétral, a pour base un petit os pénien incomplet, qu'entoure une couche de tissu érectile, épanouissement de celui de l'urèthre.

• Cette partie libre est revêtue d'un tégument hérissé de petits papilles, un peu rudes, dirigées vers la base et susceptibles de se redresser pendant l'érection ; ces pointes, qu'on retrouve dans presque toutes les espèces du genre *chat*, sont analogues aux poils, aux écailles, aux fortes épines et même aux scies cartilagineuses que présentent certains autres animaux, et qui paraissent être en rapport avec le degré de sensibilité des organes sexuels de la femelle. » (A. Lavocat.)

RONGEURS. — *Gaine vaginale.* — Chez le *Lapin*, le collet de la gaine vaginale est très-allongé et couché horizontalement sous la face inférieure du bassin ; le fond, piriforme, est pendant au-dessous de l'ischion.

Le muscle *crémaster* enveloppe complètement la tunique fibreuse ; le *dartos* n'est plus représenté que par quelques fibres éparses ; le *scrotum* est couvert de poils longs et fins.

Testicules. — Ellipsoïdes et relativement volumineux. Logés tantôt dans les bourses, tantôt dans l'abdomen ; dans ce dernier cas, ils sont rattachés au fond de la gaine vaginale par un gubernaculum testis. Les canalicules séminifères sont très-développés ; il est facile de les isoler les uns des autres.

Épididyme. — *Canal déférent.* — La tête de l'épididyme est aplatie ; la queue forme un appendice conique très-détaché. — Le canal déférent est séparé des vaisseaux du testicule à l'intérieur de la gaine vaginale, de sorte qu'il y a deux cordons testiculaires. Lorsque les canaux déférents arrivent au-dessus de la vessie, ils restent libres, sans dilatation, et viennent s'ouvrir à des hauteurs différentes dans le canal de l'urèthre, sous une petite valvule.

Vésicule séminale. — Il n'en existe qu'une seule, allongée, à parois minces, couchée sur le col et une partie de la face supérieure de la vessie. Cette vésicule se termine, en arrière, par un goulot très-court qui se place dans la prostate et vient s'aboucher à la surface de l'urèthre au-dessus d'une valvule située entre celles qui recouvrent la terminaison des canaux déférents.

Canal de l'urèthre. — Ce conduit, très-dilatable, a des parois minces exclusivement membraneuses dans la moitié terminale. Il ne présente pas de renflement érectile à son extrémité.

Glandes. — La *prostate* du *Lapin* est oblongue et volumineuse ; elle est située en travers de l'origine de l'urèthre ; mais elle se prolonge en avant de façon à recouvrir la terminaison des canaux déférents et une assez grande partie de la vésicule séminale. Deux *glandes de Cowper*, ovoïdes, sont enveloppées par le muscle de Wilson.

Pénis. — Lorsque cet organe est à l'état de relâchement, il affecte une direction horizontale, parallèle à la région coccygienne. Sa longueur totale est de 8 centimètres

environ; 4 centimètres pour la partie fixe, et 4 centimètres pour la partie libre. Le bord dorsal est tranchant, l'autre bord est creusé d'un sillon dans lequel est logé le canal de l'urèthre.

Le pénis est logé dans un *fourreau* dont la face externe est garnie de poils plus longs que ceux des régions voisines. Le fourreau est pourvu d'un muscle rétracteur qui se fixe autour du pénis.

Les autres muscles qui agissent sur la verge sont : 1° deux *ischio-caverneux* énormes; 2° un *bulbo-caverneux* rudimentaire qui, semble disparaître vers l'extrémité de la verge; 3° un muscle long et plat dont les fibres, dirigées obliquement de haut en bas et d'avant en arrière, commencent sur les bords du coccyx pour se terminer sur les faces de la portion profonde du corps caverneux; en se contractant, il rapproche le pénis de la face inférieure des vertèbres coccygiennes; 4° un muscle formé de deux ventres charnus attachés sur l'arcade ischiale et prolongé en arrière par un tendon qui se fixe sur le dos de la verge. Ce muscle, que nous proposons d'appeler *sous-ischio-caverneux*, remplit un rôle important dans l'accomplissement. En effet, nous avons constaté, pendant une injection, que, lorsque la verge est en érection, elle devient tout simplement verticale : or, cette position est impropre à la copulation; c'est alors qu'intervient la contraction du muscle sous-ischio-caverneux qui a pour résultat l'élévation du pénis, son rapprochement de l'abdomen et la possibilité du coït.

Glandes annexées aux organes génitaux. — Au-dessous de la base de la queue, de chaque côté de l'anus et du fourreau, on voit deux cavités larges et peu profondes tapissées par un tégument blanchâtre, humide et dépourvu de poils. Au centre de ces cavités existe une papille percée d'un trou à son sommet; cette papille répond à une glande nommée *glande anale*.

Les glandes anales sont coniques, formées de deux petites masses superposées, l'une de couleur brune, l'autre d'une teinte jaunâtre. Elles résultent de l'amas de culs-de-sac glandulaires qui sécrètent un produit gras et onctueux. Au fond de ces cavités vient encore s'ouvrir le canal excréteur de deux autres glandes non encore décrites. Ces glandes sont situées profondément de chaque côté du rectum. Elles sont d'une couleur jaune et formées, comme les précédentes, de culs-de-sac dont les cellules renferment beaucoup de graisse. Nous désignerons ces glandes, à cause de leur position, sous le nom de *glandes rectales*.

Nous avons étudié aussi les organes génitaux du *Léporide*, cette espèce nouvelle qui a suscité de si nombreuses discussions. Nous avons constaté qu'il y a une parfaite ressemblance entre les organes génitaux du léporide mâle et ceux du lapin. Les testicules trouvés dans l'abdomen nous ont fourni un liquide riche en spermatozoïdes très-vivants. Ces léporides ont donc tout ce qu'il faut pour se reproduire *inter se* (1).

COMPARAISON DES ORGANES GÉNITAUX DE L'HOMME AVEC CEUX DES ANIMAUX.

Enveloppes testiculaires. — Les bourses présentent la même organisation que dans les solipèdes : *scrotum*, *dartos*, *tunique érythroïde* et *gaine vaginale*. Le *scrotum* est riche en glandes sébacées. La gaine vaginale est séparée par une lame séreuse de la cavité du péritoine.

Testicules. — Ils sont ovoïdes et situés dans une direction oblique de haut en bas

(1) Pour plus de détails, voyez Arloing, *Étude comparative sur les organes génitaux du lapin et du léporide* (Journal de l'anatomie et de la physiologie de Ch. Robin, 1868).

et de dehors en dedans; leur grande courbure regarde en avant. — L'épididyme offre la disposition que nous connaissons déjà; seulement le canal déférent, en se détachant de la queue, se réfléchit assez brusquement pour remonter vers la cavité abdominale. On trouve annexés à l'épididyme plusieurs diverticules appelés *hydatide pédiculée* de Morgagni, *hydatide non pédiculée*, *vaisseaux aberrants* et *corps innominé* de Giralès.

L'*hydatide pédiculée* de Morgagni est une petite saillie de la tête de l'épididyme remplie d'un liquide séreux, qui ne se mêle jamais avec le produit sécrété par les testicules. L'*hydatide non pédiculée* est une petite masse blanchâtre qui naît du testicule à quelque distance de la tête de l'épididyme; elle est creusée d'une cavité qui communique quelquefois avec le canal de l'épididyme. Les *vaisseaux aberrants* sont des conduits fins et flexueux qui partent de la queue de l'épididyme, et qui se terminent bientôt en cul-de-sac. Enfin le *corps innominé* de Giralès est un petit amas de tubes ramifiés qui se trouve compris dans le tissu conjonctif réunissant la tête de l'épididyme au testicule. Tous ces appendices du testicule ou de l'épididyme sont des vestiges du corps de Wolff.

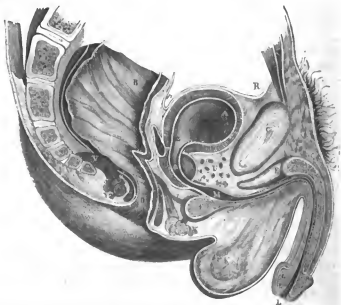

FIG. 333. — Coupe antéro-postérieure et médiane du bassin chez l'homme, d'après Legendre (*).

Canal déférent. — Il n'est pas réuni à son homologue par un repli péritonéal; mais il se renfle légèrement, comme chez le cheval, en arrivant près du col de la vessie. Les *vésicules séminales* sont allongées et lobulées à leur surface, comme dans les animaux ruminants.

Urèthre. — Ce canal présente une partie fixe et une partie libre; la première est

(*) A, vessie; B, rectum; C, empâtement du palais; D, anus; E, bulbe de l'urèthre; G, gland; H, prostate; I, vésicule séminale; K, testicule; L, moat urinaire; M, cul-de-sac du bulbe; O, micrix; R, releveur de l'anus; S, pyramidal; T, grand droit antérieur de l'abdomen; U, plexus de Santorini; V, releveur de l'anus; X, sphincter interne; Y, sphincter externe; Z, col de la vessie. — a, transverse supérieur du pénis; b, transverse profond; d, articulaire de l'urèthre; e, bulbo-urétraux; g, tunique musculo-albuginée de la vessie; p, cul-de-sac recto-vésical.

légèrement oblique de haut en bas et d'arrière en avant; la seconde s'infléchit brusquement et forme avec la précédente l'angle *prépubien* qui s'efface au moment de l'érection. Son diamètre augmente légèrement au niveau du bulbe, *cul-de-sac du bulbe*, et un peu en arrière de son extrémité terminale, au méat urinaire, *fosse naviculaire*.

L'enveloppe érectile de l'urèthre forme à son origine un renflement considérable, *bulbe*, recouvert, comme chez le bœuf, par le bulbo-caverneux; puis un autre renflement, *gland*, qui constitue la tête de la verge.

À la face interne de l'urèthre, on voit quelques replis valvuleux, quelques dépressions, *lacunes de Morgagni*, le *verumontanum*, et vers le sommet de celui-ci un petit cul-de-sac, *utérus mâle*, qui représente, très-réduite, la troisième vésicule des sapipèdes.

Les muscles du canal de l'urèthre sont : l'*ischio-caverneux*, le *bulbo-caverneux*, le *muscle de Wilson* et les *transverses du périnée*, distingués en *superficiel* et en *profond*.

Pour sortir du bassin, le canal de l'urèthre traverse une membrane aponévrotique nommée *ligament de Carcassonne*.

Corps caverneux. — Rien à dire de spécial sur sa disposition.

l'erge. — Le pénis de l'homme est libre; il est suspendu en avant du pubis. Il est enveloppé par une lamelle fibreuse, *fascia pénis*, et par un cylindre cutané, le *fourreau*. Il est fixé par deux ligaments suspenseurs : le superficiel, élastique, provient de la ligne blanche; le profond, inextensible, se détache de la symphyse pubienne et du pilier antérieur de l'anneau inguinal.

Le *gland*, ou la tête de la verge, est séparé du reste de l'organe par un rétrécissement appelé *col*. Autour de ce col, le fourreau forme un repli, *prépuce*, qui coiffe le gland plus ou moins complètement. Il est rattaché à la ligne médiane de la face inférieure du gland par un repli mince et rosé qu'on nomme *frein du prépuce*. La face interne du prépuce présente un grand nombre de glandes sébacées.

CHAPITRE II

ORGANES GÉNITAUX DE LA FEMELLE.

Ces organes rappellent ceux du mâle par leur disposition générale. Ainsi, on trouve dans la femelle : 1° deux organes sécréteurs analogues aux testicules, et chargés de la fabrication du germe : ce sont les *ovaires*; 2° la *trompe utérine*, disposée, comme l'épididyme et le canal déférent, en un tube flexueux dans lequel s'engage l'ovule à sa sortie de l'ovaire; 3° l'*utérus*, réservoir impair, formé de deux moitiés latérales qui rappellent les vésicules séminales : c'est là, en effet, que séjourne le germe jusqu'à son entier développement; 4° le *vagiu*, canal membraneux analogue à l'urèthre, et livrant passage au nouvel être qui s'est formé dans la matrice : ce canal, qui reçoit le pénis pendant l'accouplement, présente même à son ouverture extérieure, désignée sous le nom de *vulve*, un appareil érectile appelé *clitoris*, véritable rudiment du corps caverneux du mâle. Les femelles présentent enfin des glandes particulières qui, dans beaucoup d'espèces, existent à l'état de vestige chez le mâle; nous voulons parler des *mamelles*, organes préposés à la sécrétion du lait, première nourriture du jeune sujet.

On peut remarquer, d'après cet énoncé, que les appareils génitaux mâle et femelle sont construits d'après un type unique, caractère qui se montre encore plus clairement

dans les premiers temps de la vie intra-utérine, où il est impossible de distinguer le sexe des individus.

1° Des ovaires (fig. 334 et 337).

Situation, forme et rapports. — Les ovaires, organes essentiels de la génération chez la femelle, sont deux corps ovoïdes, plus petits que les testicules, mais de même forme, situés dans la cavité abdominale (4), et suspendus à la région sous-lombaire, où ils répondent aux circonvolutions intestinales, un peu en arrière des reins. Lisses à leur surface, ces organes présentent, sur le milieu de leur plan supérieur, une scissure profonde plus ou moins oblique, qui rappelle le *hile* du rein, et qui donne attache au pavillon de la trompe.

Moyens de fixité. — L'ovaire flotte au bord antérieur du ligament large. Il est encore soutenu par les vaisseaux qui le pénètrent et par un petit cordon de fibres musculaires lisses appelé *ligament de l'ovaire*, qui le rattache à l'utérus.

STRUCTURE. — L'organisation des ovaires comprend une *membrane séreuse*, une *tunique albuginée*, un *tissu propre*, et les *vésicules de Graaf*, noyées dans ce tissu.

Membrane séreuse. — Continue avec les ligaments larges, elle enveloppe tout l'organe, en adhérant intimement à la tunique albuginée.

Tunique albuginée. — Celle-ci, exactement semblable à la membrane propre du testicule, représente une coque fibreuse très-résistante, qui envoie des prolongements lamelleux dans la substance de l'ovaire.

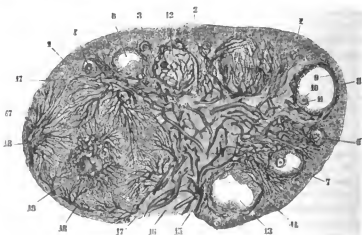

FIG. 334. — Coupe de l'ovaire, d'après Schren (*).

(*) Les ovaires quittent parfois cette position. Ainsi M. Dupont, de Plazac, vient d'observer, sur quatre truies, la présence des ovaires dans la région périnéale : ils occupaient de petites cavités analogues aux bourses du mâle. (*Journal des vétérinaires du Midi*, décembre 1869.)

(*) 1, vésicules corticales ; 2, vésicules plus volumineuses ; 3, vésicules entourées de la membrane granuleuse ; 4, 5, 6, 7, 8, follicules à des degrés divers de développement ; 9, membrane granuleuse ; 10, ovaire ; 11, corpus luteum ; 12, follicule qui n'a point été ouvert, entouré par un réseau vasculaire ; 13, follicule dont le contenu s'est échappé en partie ; 14, stroma de la zone corticale ; 15, vaisseaux pénétrant par le hile de la glande ; 16, stroma du hile ; 17, membrane externe d'un corps jaune ; 18, artères du corps jaune ; 19, sa veine centrale.

Tissu propre. — Le tissu propre ou le stroma de l'ovaire, plus consistant que celui du testicule, est dur et crie sous l'instrument tranchant; il s'offre aux yeux avec une teinte grisâtre plus ou moins marbrée. Il se divise en deux couches assez distinctes par leur aspect et par leur structure (fig. 334).

1° La *couche médullaire*, la plus rapprochée du hile, est un peu rougeâtre et spongieuse; elle est formée par un entrecroisement de fibres connectives, de fibres musculaires lisses, et par un grand nombre de vaisseaux qui partent du centre pour rayonner vers la périphérie.

2° La *couche corticale* a pour base les éléments du tissu conjonctif; elle est peu vasculaire, mais elle renferme dans son épaisseur les *vésicules* ou *follicules de Graaf*, et, pour cela, on la nomme souvent *couche ovigène*.

Ces vésicules sont à divers états de développement; les plus petites sont situées au-dessous de la tunique albuginée; elles descendent vers la couche profonde, au fur et à mesure qu'elles augmentent de volume. Quand elles sont au terme de leur croissance, elles sont remplies d'un liquide citrin, transparent; la couche ovigène ne suffit plus pour les contenir, alors elles forment une saillie plus ou moins considérable à la surface de l'ovaire.

Une *vésicule de Graaf*, à l'état parfait, se compose d'une enveloppe et d'un contenu. — L'*enveloppe* comprend : une *membrane fibreuse* se confondant en dehors avec le stroma de l'ovaire, et dans laquelle on peut reconnaître deux couches, dont l'intérieure est riche en vaisseaux; puis un *épithélium*, *membrane granuleuse*, constitué par des cellules granuleuses, rondes ou polygonales. Au fond du follicule, cet épithélium forme un amas, *cumulus proliger*, au centre duquel existe l'ovule ou l'œuf du mammifère. Le *contenu* est un liquide jaunâtre, transparent, qui devient rougeâtre par son mélange avec une certaine quantité de sang, au moment de la rupture de la vésicule.

Quant à l'*ovule* ou *œuf*, c'est une cellule de 1/10 de millimètre de diamètre renfermée au milieu du *disque* ou *cumulus proliger*. L'ovule a pour parois une membrane amorphe, épaisse, appelée *zone transparente*; son contenu granuleux porte le nom de *vitellus* ou *jaune*; son noyau, appliqué sur un point de la zone pellacide et nommé *vésicule germinative*, présente à son centre une tache blanchâtre ou *tache germinative*.

Vaisseaux et nerfs. — Les divisions artérielles, grosses et flexueuses, viennent de l'artère utéro-ovarienne; elles rampent dans des vacuoles de la tunique albuginée avant de gagner la substance propre en s'y enfouissant par le hile. — Les veines sont d'un calibre énorme; elles forment un réseau très-riche autour de la glande, *bulbe de l'ovaire*, et se débloquent dans le tronc de la veine cave, près des veines rénales. — Les lymphatiques vont aux ganglions sous-lombaires. — Les nerfs émanent du plexus de la petite mésentérique.

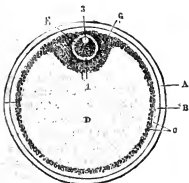

FIG. 335. — Vésicule de Graaf (*).

(*) 1, membrane externe du follicule; 2, sa couche interne; 3, membrane granuleuse; 4, cavité du follicule; 5, ovule; 6, cumulus proliger. — 1, membrane vitelline; 2, vitellus; 3, vésicule germinative.

DÉVELOPPEMENT. — L'ovaire des solipèdes présente un volume énorme chez le fœtus; il est souvent aussi gros que dans l'animal adulte. La figure 336 montre la proportion qui existe entre ce volume et celui de l'utérus dans un fœtus de six mois. Cet organe s'atrophie chez les bêtes âgées.

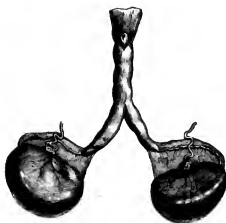

FIG. 336. — Ovaires, oviductes et utérus d'un jeune fœtus.

portion qui existe entre ce volume et celui de l'utérus dans un fœtus de six mois. Cet organe s'atrophie chez les bêtes âgées.

FONCTIONS. — Organes producteurs du germe ou de l'œuf, les ovaires sont les *testicules* de la femelle. Ils forment d'abord l'ovule, puis, à des époques périodiques, mettent cet ovule en liberté. Comme les ovules sont renfermés à l'intérieur des vésicules de Graaf, il nous faut donc étudier : 1° le développement de ces vésicules; 2° leur rupture ou déhiscence, et 3° enfin les phénomènes dont elles sont le siège après cette rupture.

Développement des vésicules de Graaf. — Les vésicules de

Graaf existent déjà dans l'ovaire du fœtus, à plus forte raison existent-elles pendant la jeunesse de l'animal; mais elles n'entrent franchement en activité qu'à partir de l'âge de la puberté.

Tous les follicules de Graaf ne sont pas formés au moment de la naissance; il s'en développe sans cesse de nouveaux, et ce développement s'opère au-dessous de la tunique albuginée.

Au début, une vésicule consiste en une petite cellule (fig. 334, 1) qui présente toutes les parties constitutives de l'ovule. Au fur et à mesure qu'elle se développe, elle s'enfonce dans la couche corticale (2), poussée qu'elle est par celles qui naissent au-dessus d'elle, et, de plus, s'entoure d'une membrane granuleuse formée aux dépens des éléments nucléaires du tissu conjonctif environnant. La membrane granuleuse devient double (3), et bientôt ses deux feuillets se séparent, en un point, pour former une cavité qui s'agrandit peu à peu en s'emplant de liquide : c'est la cavité de la vésicule (5, 6, 7). Comme cette séparation n'est pas complète, l'ovule, entouré par la membrane granuleuse interne, reste accolé à la membrane granuleuse externe. Pendant que la cavité de la vésicule s'agrandit, le tissu de l'ovaire, pressé autour d'elle, se condense et constitue la paroi fibreuse de la vésicule; celle-ci reçoit ensuite un réseau de vaisseaux.

Rupture des vésicules de Graaf. — Jusqu'au moment de la puberté, les vésicules ne sont pas le siège de phénomènes bien marqués; mais à cette époque l'ovaire se vascularise, et un certain nombre de vésicules de Graaf augmentent de volume. A l'époque des chaleurs, une ou plusieurs d'entre elles, suivant les espèces, participent au mouvement fluxionnaire de l'ovaire, se vascularisent, se distendent, et finissent par se rompre et par projeter au dehors de leur cavité le disque prolifère et l'ovule. Celui-ci est reçu dans la trompe et conduit vers l'utérus.

Corps jaune. — Après la rupture d'une vésicule de Graaf, sa cavité se remplit d'un

caillot sanguin qui peu à peu se rétracte et se décolore ; en même temps la membrane fibreuse s'hypertrophie, et la couche granuleuse se plisse et se transforme en épithélium cylindrique. A cette période de progression succède une période de régression, pendant laquelle les cellules cylindriques s'infiltrent de graisse et sont graduellement résorbées. On appelle *corps jaune*, la cicatrice qui résulte de la rupture d'une vésicule de Graaf. — La marche des phénomènes d'hypertrophie et de régression est plus lente quand la chute de l'ovule a été suivie d'une fécondation ; aussi distingue-t-on le *corps jaune faux* et le *corps jaune vrai* ou de la gestation ; celui-ci ne disparaît que plusieurs semaines après la parturition.

Telles sont, très-résumées, les fonctions de l'ovaire.

2° Des trompes utérines, trompes de Fallope ou oviductes.

La *trompe utérine* est un petit canal flexueux logé dans le ligament large, près du bord antérieur de cette lame séreuse. Il commence sur l'ovaire par une extrémité libre, évasée, formant le *pavillon de la trompe*, et se termine sur le cul-de-sac de la corne utérine en s'abouchant avec celle-ci. Son calibre intérieur ne peut guère admettre qu'un très-mince chalumeau de paille dans la partie moyenne ; il est encore plus étroit vers l'extrémité utérine ; mais il s'agrandit près de l'ovaire au point de permettre l'introduction d'une grosse plume à écrire.

L'orifice de l'*extrémité utérine* est percé sur un tout petit tubercule très-dur.

L'*extrémité ovarienn*e présente, chez tous les mammifères, une disposition fort remarquable. Elle s'ouvre dans la cavité du péritoine, près de la scissure de l'ovaire, au centre de l'évasement que nous avons appelé le *pavillon de la trompe* et qui porte encore le nom de *morceau frangé* : pavillon fixé au côté externe de l'ovaire, offrant une circonférence fort irrégulière, découpée en plusieurs prolongements lancéolés, inégaux, qui flottent librement dans l'abdomen. Il y a donc là deux faits anatomiques importants : la discontinuité entre une glande et son canal excréteur, et la communication d'une cavité séreuse avec l'extérieur.

STRUCTURE. — L'oviducte est formé d'une couche séreuse, d'une couche contractile et d'une membrane muqueuse. La *séreuse* est fournie par le ligament ; c'est donc une dépendance du péritoine. La *couche moyenne* est constituée par des fibres musculaires lisses que l'on trouve disséminées aussi dans l'épaisseur du pavillon. Enfin la *membrane muqueuse* est plissée longitudinalement dans la trompe et rayonnée dans le pavillon ; elle est recouverte par un épithélium cylindrique vibratile. Cette membrane s'arrête brusquement sur le bord des franges du pavillon et se continue, à ce point, avec le péritoine.

FONCTIONS. — Canal sécréteur de l'ovaire, la trompe utérine saisit l'ovule chassé de la vésicule de Graaf, et le transporte dans la matrice. Il faut donc qu'au moment de la rupture de chaque vésicule, le morceau frangé s'applique sur l'ovaire pour recevoir le germe et l'amener à l'orifice abdominal de la trompe. L'application du pavillon sur l'ovaire s'opère, soit par la contraction des fibres lisses qu'il renferme, soit par le gonflement du bulbe de l'ovaire. Ce mécanisme est quelquefois insuffisant ; l'œuf tombe alors dans la cavité abdominale, s'y greffe et s'y développe, s'il a été préalablement fécondé, fait qui constitue la variété la plus remarquable des gestations extra-utérines.

C'est encore l'oviducte qui porte la liqueur fécondante du mâle à la rencontre de l'œuf.

3° De l'utérus ou de la matrice (fig. 337 et 338).

L'*utérus* est un sac membraneux dans lequel arrive et se développe l'ovule.

Situation. — Il est situé dans la cavité abdominale, à la région sous-lombaire, à l'entrée de la cavité pelvienne, où son extrémité postérieure se trouve engagée.

Forme et rapports. — Dans sa moitié postérieure, la matrice représente un réservoir simple, cylindrique, légèrement déprimé de dessus en dessous, et nommé le *corps de l'utérus*. Dans sa moitié antérieure, il est bifide et divisé en *deux cornes* recourbées par en haut.

Le *corps* répond, par sa *face supérieure*, au rectum, qui s'applique sur lui après avoir passé entre les deux cornes; il reçoit, sur les côtés de cette face, l'insertion des ligaments larges; ses *faces latérales* et *antérieure* sont en rapport avec les circonvolutions intestinales. — Son *extrémité antérieure* se continue, sans délimitation, avec chacune des cornes; la *postérieure* est séparée du vagin par un rétrécissement qui prend le nom de *col de l'utérus*.

Les *cornes*, mêlées aux diverses portions de l'intestin qui occupent la même région, offrent : une *courbure inférieure* convexe et libre; une *courbure supérieure* concave, sur laquelle s'attachent les ligaments suspenseurs; une *extrémité postérieure* ou *base*, fixée au corps de l'organe; une *extrémité antérieure*, ou *sommet*, arrondie en cul-de-sac, tournée en haut, présentant l'insertion de l'oviducte.

Moyens de fixité. — Flottant dans la cavité abdominale à la manière des intestins, l'utérus se trouve attaché comme eux par des liens lamelleux, qui le suspendent à la région sous-lombaire, et qui ont reçu pour cette raison la dénomination de *ligaments larges* ou *ligaments suspenseurs de l'utérus*.

Ces liens, au nombre de deux, sont plus développés en avant qu'en arrière, et irrégulièrement triangulaires. Rapprochés l'un de l'autre en arrière, écartés en avant comme les branches d'un Y, ils partent de la paroi sous-lombaire et descendent vers l'utérus pour se fixer, par leur bord inférieur, sur les côtés de la face supérieure du corps et sur la petite courbure des cornes. Leur bord antérieur est libre; il soutient les oviductes et les ovaires : l'oviducte est compris entre les deux lames séreuses du ligament; l'ovaire, placé en dedans de ce ligament, reçoit une lamelle détachée de la lame principale, et formant avec elle, en dessous de l'ovaire, une sorte de petite cupule.

Une autre petite lamelle, étroite et longue, existe en dehors du ligament large. On peut la suivre postérieurement jusqu'à l'anneau inguinal supérieur; antérieurement, elle offre un petit appendice renflé; entre les deux feuillets qui forment ce repli se trouve un muscle grêle tout à fait semblable au crémaster du mâle, avant la descente du testicule dans les bourses. On doit voir dans cette lamelle l'analogue du ligament rond de la femme.

L'utérus se trouve encore fixé par sa continuité avec le vagin.

Intérieur. — La surface intérieure de cet organe offre des replis muqueux qui existent déjà chez le fœtus. Ces replis, rangés en séries longitudinales, sont ineffaçables par la distension; mais ils disparaissent pendant la gestation, sous l'influence du travail d'agrandissement dont la cavité utérine est le siège.

Cette cavité présente trois compartiments : la *cavité du corps* et les *cavités des cornes*. Celles-ci sont percées à leur fond par l'orifice utérin de la trompe de Fallope. Celle-là communique avec le vagin par un étroit canal qui traverse le rétrécissement

postérieur de la matrice, et qui s'appelle, en anatomie humaine, la *cavité du col*. Chez toutes les femelles domestiques, la lapine exceptée, on voit le canal utérin se prolonger au fond du vagin, à la manière d'un robinet dans un tonneau, et former ainsi une sail-

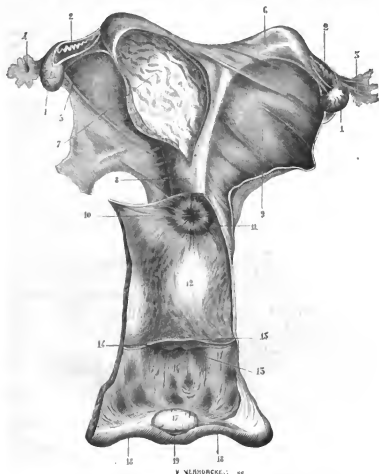

FIG. 337. — Organes génitaux de la jument isolés et ouverts en partie (*).

lie toujours très-prononcée. C'est sur cette saillie qu'est percé l'orifice vaginal du canal dont nous parlons. An pourtour de cette ouverture, la muqueuse ntéro-vaginale présente des plis transversaux, disposés circulairement, qui donnent au prolongement tapissé par cette membrane l'apparence d'une fleur radiée; aussi appelle-t-on cette

(*) 1, 4, ovaires; 2, 2, trompes de Fallope; 3, pavillon de la trompe (face externe); 4, pavillon de la trompe (face interne avec l'orifice au milieu); 5, ligament de l'ovaire; 6, corne utérine intacte; 7 corne utérine ouverte; 8, corps de l'utérus (face supérieure); 9, ligament large; 10, col de l'utérus avec les plis muqueux qui forment la fleur épanouie; 11, cul-de-sac du vagin; 12, intérieur du vagin avec les plis de la membrane muqueuse; 13, méat urinaire; 14, valve du méat urinaire; 15, pli muqueux, trace de l'hymen; 16, supérieur de la vulve; 17, clitoris; 18, 18, lèvres de la vulve; 19, commissure inférieure de la vulve.

saillie du col, *fleur épanouie*, dans le langage de l'anatomie vétérinaire ; c'est le *muscou de tanche* chez la femme.

STRUCTURE. — Les parois de la matrice sont composées de trois membranes : une *externe*, séreuse ; une *moyenne*, charnue ; une *interne*, muqueuse ; avec des vaisseaux et des nerfs.

La *tunique séreuse* enveloppe tout l'organe : c'est une expansion des ligaments larges, laquelle se prolonge en arrière sur l'extrémité postérieure du vagin et se replie ensuite circulairement autour de ce canal pour se porter, soit sur le rectum, soit sur la vessie, soit sur les parois latérales du bassin. Entre les deux cornes, cette membrane forme un frein particulier très-peu développé chez les solipèdes.

La *couche charnue* comprend des fibres longitudinales et des fibres circulaires, analogues à celles de l'intestin grêle. Elle émet, vers l'insertion des ligaments larges, une série de faisceaux qui se prolongent entre les deux lames de ces ligaments. Ce ne sont pas les seules fibres musculaires lisses que l'on rencontre dans les ligaments. Rouget a vu ces fibres dans toute leur étendue, et surtout au voisinage des ovaires (1).

Chez la femelle en état de gestation, le nombre des fibres qui composent cette couche est beaucoup plus considérable que dans les circonstances ordinaires. Cet accroissement a pour but de permettre la dilatation de l'utérus sans trop amincir les parois de ce réservoir ; elles s'amincissent cependant, plus ou moins, suivant les espèces. On remarque aussi, pendant la grossesse, que les fibres musculaires présentent une striation manifeste.

La *membrane muqueuse* mince, délicate et plissée, est recouverte par un épithélium vibratile qui devient simplement cylindrique dans la cavité du col et pavimenteux sur les plis de la fleur épanouie.

La muqueuse utérine est dépourvue de papilles, mais elle loge un grand nombre de glandes en tubes simples ou ramifiés, droites ou légèrement flexueuses à leur extrémité ; au niveau du col, ces glandes s'élargissent à leur fond et prennent un peu les caractères des glandes acineuses.

Vaisseaux. — Nerfs. — Le sang, amené dans l'utérus par les *artères utérines* et *utéro-ovariennes*, est transporté hors de l'organe par les *veines* correspondantes à ces derniers vaisseaux.

Chez les femelles qui ont eu plusieurs portées, ces vaisseaux se distinguent par leur énorme volume et par les flexuosités qu'ils décrivent.

Les *lymphatiques* qui sortent de la matrice sont aussi remarquables par leur nombre que par leurs dimensions. Ils gagnent la région sous-lombaire.

Les *nerfs* qui abordent l'organe viennent du plexus de la petite mésentérique et du plexus pelvien.

DÉVELOPPEMENT. — Étroit dans le fœtus et la femelle adulte qui n'a point encore été fécondée, l'utérus prend plus d'ampleur chez les bêtes qui ont mis bas plusieurs fois.

FONCTIONS. — La matrice est le lieu où se développe l'embryon. C'est sur la membrane muqueuse de ce réservoir que l'œuf se greffe par son appareil placentaire, pour puiser indirectement dans le sang de la mère les matériaux de son développement. Cette fonction de l'utérus donne lieu aux considérations anatomiques et physiologiques les plus intéressantes. Nous aurons à y revenir en faisant l'histoire de l'œuf.

(1) Des fibres contractiles lisses existent aussi, chez le mâle, le long du cordon testiculaire, sous le feuillet viscéral de la gaine vaginale.

4^e Du vagin (fig. 337, 338).

Le *vagin* est un canal membraneux à minces parois, faisant suite à l'utérus, et se terminant en arrière par l'ouverture extérieure désignée sous le nom de *vulve*.

Situation et rapports. — Situé dans la cavité pelvienne, qu'il traverse horizontalement d'avant en arrière, le vagin est en rapport, en haut avec le rectum, en bas

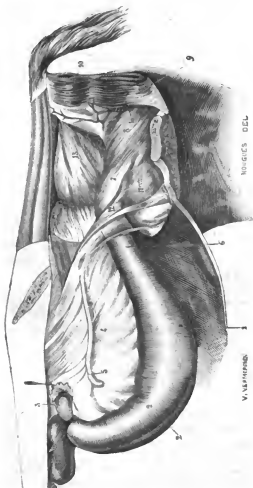

Fig. 338. — Organes génitaux de la femme (vue d'ensemble.) (*)

(*) 1, corps de l'utérus; 2, cornes utérines; 3, ovaire avec le ligament de la trompe; 4, ligament large; 5, ligament du ligament rond; 6, col de l'utérus; 7, vagin; 8, constricteur antérieur de la vulve; 9, constricteur postérieur de la vulve; 10, sphincter de l'anus; 11, rectum; 12, vessie; 13, rectum; 14, repli périculaire du péritoine embrassant le rectum; 15, vésicule; 16, bulbe du vagin.

avec la vessie, et par côté il répond aux parois latérales du bassin et aux uretères. Un tissu conjonctif lâche et grasseux l'entoure en arrière.

Conformation intérieure. — La surface intérieure du vagin, toujours lubrifiée par un mucus abondant, est plissée longitudinalement. On y remarque en avant, au fond

du canal, la saillie formée par le col utérin, c'est-à-dire le *museau de tanche* ou la *fleur épanouie*. En arrière, cette surface se continue avec celle de la vulve.

STRUCTURE. — Étudié dans sa structure, le vagin se montre formé de deux membranes : une *interne*, muqueuse ; une *externe*, musculaire.

La *membrane muqueuse* se continue avec celle de la vulve et de l'utérus ; elle est pourvue de papilles et munie d'un épithélium stratifié pavimenteux.

La *couche musculaire*, rosée, traversée par un grand nombre de vaisseaux, est entourée, dans la plus grande partie de son étendue, d'une couche abondante de tissu conjonctif, qui la met en rapport avec les organes renfermés dans la cavité pelvienne ; mais, en avant, elle se trouve enveloppée par la membrane péritonéale, repliée circulairement autour du canal vaginal pour se porter sur l'utérus.

Vaisseaux et nerfs. — Le sang est apporté à ces membranes par l'*artère honteuse interne* ; il en sort par des veines nombreuses qui sont disposées en plexus autour de l'organe et se dégorgeant dans le tronc satellite de l'artère. — Les *nerfs* viennent du *plexus pelvien*.

FONCTIONS. — Le vagin reçoit l'organe mâle pendant l'accouplement, et livre passage au fœtus à l'époque de l'accouchement.

5° De la vulve.

Orifice extérieur du vagin, la *vulve* se trouve située dans la région périnéale, immédiatement au-dessous de l'anus. Nous considérerons successivement son *ouverture extérieure*, sa *cavité intérieure*, sa *structure*.

OUVERTURE EXTÉRIEURE DE LA VULVE. — C'est une fente allongée verticalement, présentant deux *lèvres* et deux *commissures*. — Les *lèvres*, tapissées en dehors par une peau riche en pigment colorant, fine, lisse, onctueuse et dépourvue de poils, sont recouvertes en dedans par la muqueuse ; sur leur bord libre, se trouve la limite nette et précise des deux téguments. — La *commissure supérieure* est très-aiguë et répond presque à l'anus, dont on la voit néanmoins séparée par un espace étroit constituant le *périnée*. — La *commissure inférieure* est obtuse et arrondie ; elle loge le clitoris.

CAVITÉ INTÉRIEURE DE LA VULVE. — Cette cavité est décrite dans tous les auteurs d'anatomie vétérinaire comme appartenant au vagin, dont elle forme l'entrée ; la considération des analogies qui existent entre les parties génitales de la femme et celles de brutes femelles exige cependant qu'on distingue cette cavité du canal vaginal. Elle offre à étudier la *membrane hymen*, qui la sépare de celui-ci, le *mét urinaire* et sa *valvule*, et enfin le *clitoris*.

DU CLITORIS. — Exactement semblable au corps caverneux du mâle, dont il représente une véritable miniature, long de 5 à 8 centimètres, le clitoris commence par deux racines fixées sur l'arcade ischiale et recouvertes d'un muscle ischio-caverneux rudimentaire. Après s'être attaché sur la symphyse ischiale, au moyen d'un ligament suspenseur analogue à celui du mâle, il se dirige en arrière et vient faire saillie dans la cavité vulvaire, vers la commissure inférieure. Son extrémité libre, ainsi logée dans cette commissure, s'enveloppe d'un capuchon muqueux constituant le *prépuce du clitoris*, prépuce plissé en différents sens et creusé, vers le centre du tubercule clitorien, d'une *cavité folliculaire* qui représente celle de l'extrémité de la verge du mâle. L'organisation du clitoris rappelle de tous points la structure du corps caverneux pénien : charpente fibreuse, tissu érectile, vaisseaux caverneux, tout se ressemble de la

manière la plus exacte. C'est l'attouchement exercé par la verge du mâle sur cet organe, pendant la copulation, qui développe principalement l'excitation vénérienne.

Du méat urinaire et de sa valvule. — Le canal de l'urèthre, chez la femelle, est excessivement court. Il s'engage immédiatement sous le muscle sphincter antérieur de la vulve, et après un trajet de quelques centimètres, dans l'épaisseur de la paroi inférieure du vagin, il s'ouvre à l'intérieur de la cavité vulvaire, par un orifice couvert d'une large valvule muqueuse : c'est là le *méat urinaire* et sa *valvule*. — L'*orifice urinaire*, percé sur le plan inférieur de la cavité de la vulve, à 10 ou 14 centimètres de l'ouverture extérieure, est plus large que le canal urétral du mâle, et peut admettre ainsi des sondes d'un assez fort calibre, pour le cathétérisme de la vessie. — La *valvule* a son bord libre tourné en arrière; elle semble ainsi diriger les urines vers l'ouverture extérieure de la vulve, et empêcher leur reflux au fond du vagin.

De la membrane hymen. — Cette membrane, quand elle existe, sépare de la manière la plus nette la cavité vulvaire de la cavité vaginale. Mais elle se rencontre fort rarement; nous avons pu cependant l'observer plusieurs fois chez la jument adulte. Elle forme une cloison circulaire, fixée par son contour sur les parois vulvo-vaginales ainsi que sur la valvule du méat urinaire, et percée d'une ou plusieurs ouvertures, quelquefois fort étroites, chargées de faire communiquer la vulve avec le vagin. Maintes fois nous avons trouvé sur les vieilles juments poulinières des appendices pédiculés, débris de cette cloison muqueuse.

STRUCTURE DE LA VULVE. — La vulve offre à étudier dans sa structure : 1° la *membrane muqueuse* qui tapisse sa cavité intérieure; 2° un corps érectile appliqué sur cette membrane, et désigné sous le nom de *bulbe vaginal*; 3° deux *muscles constricteurs*, l'un *antérieur*, l'autre *postérieur*; 4° deux *ligaments musculaux*; 5° la *peau extérieure*.

1° *Membrane muqueuse.* — Continue avec celle du vagin et de la vessie, cette membrane offre une couleur rosée qui peut passer au rouge vif à l'époque des chaleurs. Souvent elle présente, près du bord libre des lèvres, des taches pigmentaires qui la colorent en noir, ou lui donnent une teinte marbrée; c'est le cas ordinaire du capuchon clitorien. Elle possède dans son épaisseur une grande quantité de follicules muqueux et de glandes sébacées. Celles-ci existent près du bord libre, et se trouvent surtout accumulées sur le clitoris, ainsi que dans l'espace compris entre cet organe érectile et la commissure inférieure de la vulve, où on les voit coufluer dans plusieurs petits sinus. La muqueuse de la vulve munie de papilles est tapissée par un épithélium pavimenteux stratifié.

2° *Bulbe vaginal.* — C'est un organe entièrement formé de tissu érectile à larges aréoles, et divisé en deux branches, qui partent des environs des racines clitoriennes, pour se porter sur les côtés de la vulve, où on les voit se terminer par un lobe arrondi. Recouvert par le constricteur postérieur de la vulve, le bulbe vaginal communique inférieurement avec les veines caverneuses. L'afflux du sang dans les cellules de son tissu resserre la cavité vulvaire, et concourt à rendre plus parfaite la coaptation des organes copulateurs pendant l'acte de l'accouplement.

3° *Muscles de la vulve.* — Imparfaitement décrits et déterminés dans les ouvrages d'anatomie vétérinaire, ils appartiennent à la catégorie des muscles volontaires. Nous en reconnaissons deux que nous décrivons sous les noms de *constricteurs postérieur* et *antérieur*.

Constricteur postérieur de la vulve. — Analogue au *constricteur du vagin* de la femme, ce muscle forme un véritable sphincter compris dans l'épaisseur des lèvres

de la vulve. Supérieurement, ses fibres se confondent avec celles du sphincter anal, ou s'attachent au sacrum par l'intermédiaire des ligaments suspenseurs. Inférieurement, les plus antérieures se fixent sur la base du clitoris ; les moyennes se prolongent dans l'entre-deux des cuisses, et s'insèrent sur la face interne de la peau.

En dedans, il répond au bulbe vaginal et à la muqueuse de la vulve. Sa face externe est séparée de la peau des lèvres par un tissu cellulo-fibreux très-vasculaire, susceptible d'éprouver la contraction tonique, tissu au milieu duquel on rencontre toujours plusieurs faisceaux rouges isolés, dépendances du muscle principal.

Ce muscle, en se contractant pendant la copulation, resserre l'entrée du vagin et comprime la verge ; et comme, en raison de son attache au clitoris, il ne peut entrer en action sans relever cet organe érectile, il l'applique sur l'organe du mâle, en rendant ainsi les attouchements plus sensibles. Chez les femelles en chaleur, on voit souvent les mouvements du clitoris amener cet organe en dehors, surtout après l'expulsion de l'urine ; dans ce cas, les fibres du constricteur attachées sur le clitoris relèvent celui-ci par sa base, et celles qui prennent leur appui sur la peau de l'entre-deux des cuisses abaissent la commissure inférieure de la vulve : cette double action découvre nécessairement le tubercule érectile logé dans cette commissure.

Constricteur antérieur de la vulve. — Analogue au muscle de Wilson du mâle, ce constricteur est formé de fibres arciformes qui enveloppent, en dessous et par côté, les parois du vagin, à l'entrée même de ce conduit, et dont les extrémités sont continuées, au moyen de faisceaux aponévrotiques, jusque sur les côtés du rectum, où elles se perdent. Par son bord postérieur, ce muscle se confond avec le précédent.

4° *Ligaments musculaux de la vulve.* — Trace des cordons suspenseurs de la verge du mâle, ces ligaments se montrent disposés de la même manière à leur origine. Après s'être réunis sous le rectum, ils descendent en plusieurs faisceaux dans les lèvres de la vulve, et se perdent parmi les fibres du constricteur postérieur.

5° *Peau extérieure.* — Elle est fine, noire, dépourvue de poils, lisse, onctueuse, et fortement adhérente aux tissus sous-jacents.

6° Des mamelles.

Les *mamelles* sont des organes glanduleux chargés de sécréter le fluide qui doit nourrir le petit sujet dans les premiers mois qui suivent la naissance ; organes rudimentaires dans la jeunesse, se développant à l'âge où les femelles deviennent aptes à la reproduction, prenant tout leur volume à la fin de la gestation, entrant en pleine activité après la mise-bas, se tarissant et revenant sur elles-mêmes quand la période d'allaitement est terminée.

Structure. — Elles sont au nombre de deux, accolées l'une à l'autre, et placées dans la région inguinale, où elles occupent la place des bourses, chez le mâle.

Forme. — À l'extérieure, elles représentent deux masses hémisphériques, séparées l'une de l'autre par un sillon médian peu profond, présentant chacune dans leur centre un prolongement dit *trayon*, *mamelon* ou *tétine*, prolongement percé à son extrémité libre de plusieurs orifices, d'où s'échappe le lait, et par lequel le petit sujet opère la succion.

Ces deux masses sont fixées dans leur position par la peau qui les recouvre, peau mince, noirâtre, couverte d'un duvet court et fin, et tout à fait dépourvue de poils aux

environs du mamelon ainsi que sur ce prolongement, où la surface cutanée se montre lisse, grasse et onctueuse. Elles se trouvent de plus attachées à la tunique abdominale à l'aide de plusieurs lames élastiques, larges et courtes, rappelant les ligaments suspenseurs du fourreau chez le mâle.

STRUCTURE. — Étudiées dans leur structure, les glandes mammaires offrent à considérer : 1° une *enveloppe fibreuse jaune*; 2° un *tissu glandulaire*; 3° les *sinus* ou *réservoirs galactophores*; 4° les *canaux excréteurs proprement dits*, ou les *conduits du mamelon*.

L'*enveloppe de tissu élastique*, adossée sur la ligne médiane avec son homologue, se confond avec les lames de suspension qui descendent de la tunique abdominale, et envoie dans l'épaisseur de la glande un certain nombre de cloisons interposées entre les principaux lobules.

Le *tissu glandulaire* se décompose en *grains* ou *acini*, rassemblés en grappes sur les *canaux lactifères*. Ceux-ci commencent par des extrémités en cul-de-sac, se jettent les uns dans les autres, et finissent par constituer un certain nombre de canaux principaux, qui s'ouvrent dans les *sinus galactophores*. Les culs-de-sac glandulaires sont tapissés par un épithélium polyédrique qui devient sphérique et infiltré de graisse au moment de la lactation.

Placés à la base du mamelon, les *sinus*, ou *réservoirs galactophores*, sont généralement au nombre de deux principaux, quelquefois trois et même quatre, communiquant ensemble presque toujours, et prolongés dans le mamelon par un nombre égal de canaux *excréteurs définitifs* parfaitement indépendants, dont les orifices, toujours très-étroits, se montrent les uns à côté des autres à l'extrémité libre de la tétine. Une fine membrane muqueuse tapisse la face interne de cet appareil d'excrétion, membrane doublée, dans le mamelon, par une couche épaisse de tissu; et cette couche est elle-même enveloppée par la peau, qui lui adhère intimement.

Du *tissu cellulaire*, des *vaisseaux* et des *nerfs* connus complètent cette organisation.

FONCTIONS. — Les mamelles sécrètent le lait. Ces glandes subissent des modifications remarquables à l'âge de la puberté et à la fin de chaque grossesse. Ces modifications portent non-seulement sur leur volume, leur sécrétion, mais encore sur leur structure intime. En dehors de la grossesse, les culs-de-sac glandulaires sont revenus sur eux-mêmes, atrophies en quelque sorte et munis seulement d'un épithélium polygonal. A la fin de la grossesse, les culs-de-sac anciens grandissent, quelques culs-de-sac nouveaux se développent, et l'épithélium change de caractère. Celui-ci remplit les cavités glandulaires, devient sphérique et se charge de granulations graisseuses. La période de lactation achevée, la mamelle reprend son premier caractère.

CARACTÈRES DIFFÉRENTIELS DES ORGANES GÉNITAUX DE LA FEMELLE DANS LES MAMMIFÈRES DOMESTIQUES AUTRES QUE LES SOLIPÈDES.

Certains organes présentent quelques différences dignes d'être mentionnées. D'autres sont conformés comme chez les solipèdes.

RUMINANTS. — *Ovaires.* — Chez la **Vache**, les ovaires sont relativement beaucoup plus petits que chez la jument, mais leur forme et leur structure sont identiques.

Utérus. — L'utérus de la **Vache**, comparé à celui de la jument, ne présente que très-peu de caractères différentiels, en égard à sa disposition générale dans les cavités pelvienne et abdominale; seulement, il s'avance un peu moins dans cette dernière cavité. En effet, l'utérus étant supposé parfaitement horizontal, une ligne transverse tirée

dans le plan de l'abdomen, en avant de l'angle externe de l'ilium, se trouverait dépassée tout au plus de 4 à 5 centimètres par l'extrémité des cornes, ce qui revient à dire que l'animal étant sur le dos, l'utérus se prolongerait seulement jusqu'au niveau de la quatrième ou de la cinquième vertèbre lombaire.

Étudié au point de vue de la forme, l'utérus présente chez la vache une disposition fort remarquable qu'il importe de noter : la courbure concave des cornes regarde en bas, tandis que cette même courbure est tournée en haut dans l'utérus de la jument. Or, chez l'une et l'autre femelle, l'attache des ligaments sous-lombaires se fait sur la concavité des cornes ; il arrive donc chez la vache, si l'on considère l'utérus librement suspendu dans l'abdomen, que l'extrémité des cornes se montre tournée en dehors et en haut, tandis que la base, bien que tirée dans le même sens par ces ligaments, conserve sa direction, maintenue qu'elle se trouve, d'une manière fixe et invariable, par le corps de l'utérus. Celui-ci reçoit, comme les cornes, l'insertion des ligaments larges sur son plan inférieur. Aussi proémine-t-il au-dessus de cette insertion, tandis que celui de la jument fait saillie par dessous. Ces ligaments sont, du reste, très-amples, surtout à leur bord antérieur, et fortement écartés l'un de l'autre, en avant, vers leur attache sous-lombaire, qui se prolonge même sur les parois du flanc : on pourrait les comparer, dans leur ensemble, à une cravate triangulaire dont l'angle impair serait attaché au fond de la cavité pelvienne, et les deux autres aux tubérosités des hanches ; sur cette cravate reposeraient le corps et une partie des cornes de l'utérus (1).

Les cornes utérines sont minces et effilées à leur extrémité antérieure. Le corps est court et étroit.

La cavité intérieure de la matrice, chez la **Vache**, est moins ample que dans la jument. Cette cavité se montre parsemée de tubercules arrondis désignés sous le nom de *cotylédons*, et qui seront étudiés dans l'histoire du fœtus ; bornons-nous à indiquer que les cotylédons sont nombreux dans les cornes, rares et petits dans le corps.

Le col utérin, long de 7 à 8 centimètres, est étroit et irrégulier. La fleur épanouie, plus finement plissée que chez la jument, présente une consistance presque cartilagineuse. Trois autres anneaux plissés, de plus en plus petits, sont échelonnés dans la cavité du col depuis la fleur épanouie jusqu'au corps.

Sous le rapport des particularités de structure générale, nous n'avons rien à signaler, sinon que la membrane charnue est généralement plus épaisse que chez les solipèdes.

Dans la **Brebis** et dans la **Chèvre**, on retrouve la disposition décrite chez la vache ; mais les cotylédons sont creusés en cupule à leur centre. Aussi méritent-ils parfaitement leur nom.

Chez le **Dromadaire**, le col de l'intérus est très-long et entouré de six couronnes de replis muqueux superposés, durs et roides à leur surface. La cavité du corps est divisée en deux, dans la plus grande partie de son étendue, par une cloison résultant de l'adossément des deux cornes.

Vagin.—Dans la **Vache**, les parois latérales du vagin sont parcourues, jusqu'à une certaine distance, par un canal muqueux qui s'ouvre dans la cavité vulvaire, à côté du méat urinaire. Ces conduits, dont la signification est inconnue, sont désignés sous le nom de *canaux de Gartner*. On ne voit rien de semblable chez la **Brebis** et la **Chèvre**.

Vulve. — Elle a des lèvres épaisses dans la **Vache**. La commissure inférieure est aiguë et munie d'un bouquet de poils. Le méat urinaire est disposé comme chez la

(1) Chauveau, *Recueil de médecine vétérinaire*, 1848.

jument; mais il existe à l'intérieur du canal de l'urèthre, sur la paroi inférieure, une valvule dont le bord libre est dirigé en arrière. Cette valvule surmonte un cul-dé-sac d'un centimètre, qu'il faut savoir éviter dans le cathétérisme de la vessie.

A 2 ou 3 centimètres en avant de l'entrée de la vulve, on trouve, enfoncées dans l'épaisseur des lèvres, les *glandes vulvo-vaginales*. Découvertes par Duverney, décrites par Bartholin et depuis par M. G. Colin (1), ces glandes ont la forme d'une grosse amande dont l'extrémité renflée est dirigée par en haut; l'extrémité effilée, située au voisinage du muscle ischio-clitorien, donne naissance aux canalicules excréteurs. Ces organes sont des glandes en grappes dont les canalicules excréteurs se réunissent pour former une sorte de sinus qui vient s'ouvrir définitivement dans la cavité des organes génitaux, à un décimètre environ en avant des lèvres de la vulve.

Mamelles. — Chez la *Vache*, chaque masse mammaire latérale, quoique enveloppée dans une seule capsule fibreuse, se compose de deux glandes bien distinctes, ayant chacune leur *trayon*. Cet animal possède donc réellement *quatre mamelles* et *quatre tétines*. On trouve même souvent, en arrière de celles-ci, deux petits trayons rudimentaires et imperforés.

Au centre de chaque glande, et à la base de la tétine, existe un seul *sinus galactophore*, confluent général de tous les *conduits lactifères*, vaste cavité ouverte à l'extérieur par un *canal excréteur* définitif.

Dans la *Brebis* et dans la *Chèvre*, il n'y a que deux mamelles, comme chez la jument ou l'ânesse; mais ces mamelles sont exactement conformées sur le même plan que celles de la vache. La chèvre présente souvent deux mamelons postérieurs rudimentaires.

PORC. — L'*ovaire* de la *Truie* présente un aspect lobulé qui rappelle la grappe ovarienne des oiseaux. Cet aspect est dû aux vésicules de Graaf qui, lorsqu'elles sont bien développées, font saillie à la surface de l'organe, au lieu de rester englobées dans le stroma. L'*oviducte* est moins flexueux, mais sa longueur est proportionnellement plus grande que dans les autres espèces. Le corps de l'*utérus* est court; les cornes sont au contraire excessivement longues, repliées et flottantes au milieu des circonvolutions intestinales. Le *vagin* présente des canaux de Gartner comme chez la vache. La commissure inférieure de la *vulve* est encore plus aiguë que dans les ruminants. Les *mamelles* sont au nombre de dix, disposées sur deux rangées latérales étendues depuis le pli de l'aîne jusque sous la poitrine. Elles n'offrent plus, comme dans les grands quadrupèdes, de réservoirs galactophores, les canaux lactifères se réunissant directement en un nombre variable de conduits définitifs qui traversent le mamelon pour s'ouvrir à son extrémité par cinq à dix orifices.

CARNASSIERS. — Dans la *Chienne* et la *Chatte*, les *ovaires* et l'*utérus* affectent la disposition que nous venons de décrire pour la truie; on remarque, de plus, que les ovaires sont logés dans un repli particulier des ligaments larges qui forment une sorte de cupule. Pas de canaux de Gartner dans le *vagin*. La *vulve* de la *Chienne* est triangulaire, aiguë à sa commissure inférieure. La *Chatte* présente un petit os clitorien. Les *mamelles* sont au nombre de dix chez la chienne et de huit chez la chatte; elles se distinguent, comme dans la truie, en *inguinales*, *abdominales* et *pectorales*.

RONGEURS. — *Ovaires.* — Ces organes, chez la *Lapine*, ont environ 1 centimètre et demi de longueur sur 4 à 5 millimètres de largeur; leur teinte générale est d'un blanc légèrement rosé. Les vésicules de Graaf et les corps jaunes, extrêmement nombreux, sont disséminés sur toute la surface des glandes ovigènes.

Oviducte. — Le pavillon de la trompe est très-développé; il dépasse, en avant, l'ex-

(1) G. Colin, *Traité de physiologie comparée des animaux domestiques*, 2^e édit. Paris, 1871.

trémité de l'ovaire; il se replie de haut en bas et d'avant en arrière, pour venir se fixer sur cet organe.

Uterus. — La **Lapine** présente deux utérus distincts, accolés l'un à l'autre à l'origine, divergents dans le reste de leur étendue. Leur longueur moyenne est de 10 à 12 centimètres. Chaque utérus est cylindrique, légèrement flexueux, et s'ouvre, au fond du vagin, par une petite fleur épanouie.

Les ligaments larges se fixent sur l'utérus d'après le mode que nous avons étudié chez la vache; aussi l'utérus est-il tiré en dehors et en haut.

Vagin. — Il est aplati de haut en bas, soutenu par les bords de sa face inférieure et long de 6 à 8 centimètres environ. Son origine n'est pas nettement indiquée, parce que le méat urinaire s'entrecroise plus ou moins avec un canal de Gartner qui doit naturellement appartenir au vagin. Ce canal est situé à gauche du méat; il cesse bientôt pour réparaître au voisinage du canal utérin gauche.

Vulve. — Longue de 6 centimètres, la cavité vulvaire est presque entièrement située au delà de l'arcade ischiale, attachée avec le rectum à la face inférieure de la région coccygienne.

L'orifice de la vulve présente des *grandes* et des *petites lèvres*. Les premières sont garnies, près de leur commissure inférieure, d'un bouquet de poils longs et fins. Les secondes commencent vers la commissure supérieure et viennent se fixer inférieurement sur les bords du *clitoris*. Ce dernier organe a pour base un corps caverneux de 4 centimètres de longueur; la partie libre est aplatie et effilée; elle peut devenir très-saillante, lorsqu'on tire les lèvres de la vulve en avant, et être prise, à ce moment, pour un petit pénis.

Les *muscles* de la vulve sont : 1° un constricteur postérieur; 2° un constricteur antérieur, très-large, commençant sur les vertèbres coccygiennes et s'insérant sur les bords du clitoris; 3° deux ischio-caverneux, et 4° un sous-ischio-caverneux moins volumineux que dans le mâle, mais de même forme.

Mamelles. — Elles sont disposées comme chez la truie et la chienne.

Glandes. — La **Lapine** possède, comme le mâle, une paire de glandes rectales et de glandes anales.

On remarque, sur le **Léporide** femelle, que les organes génitaux externes ressemblent à ceux de la lapine, et que les organes génitaux internes tiennent le milieu entre ceux de la lapine et ceux de la buse. Dans tous les cas, ces organes présentent tout ce qui est nécessaire pour la reproduction.

COMPARAISON DES ORGANES GÉNITAUX DE LA FEMME AVEC CEUX DES FEMELLES DOMESTIQUES.

Ovaires. — Ces organes, ovoïdes, longs de 0^m,038 et larges de 0^m,020, sont logés dans l'aileon postérieur du ligament large. Ils sont rattachés à l'utérus par le ligament de l'ovaire et réunis à la trompe de Fallope par le ligament de la trompe. Structure, comme chez les grands animaux. Une vésicule de Graaf arrive habituellement à terme tous les mois; la rupture correspond avec une époque menstruelle.

On trouve, chez la femme, annexé à l'ovaire, l'*orgone* de Rosenmüller; il se compose de quinze à vingt conduits flexueux aboutissant à une branche transversale. Ces conduits, tapissés par un épithélium vibratile et remplis d'un liquide jaunâtre, forment un système clos compris dans le ligament large, entre l'ovaire et la trompe.

Trompe utérine. — Placée au bord supérieur du ligament large, elle est à peine flexueuse, et se termine par un pavillon découpé en une quinzaine de franges inégales.

Utérus. — L'utérus de la femme est situé entre le rectum et la vessie, où il est légèrement oblique de haut en bas et d'avant en arrière. Sa forme s'éloigne de toutes celles que nous avons étudiées jusqu'ici; il a la forme d'une gourde aplatie, son volume varie avec l'âge, le nombre des gestations; il pèse en moyenne 42 grammes.

On distingue aussi dans l'utérus de la femme le corps et le col. Le *corps* est triangulaire; aux extrémités de son bord supérieur viennent s'ouvrir les trompes. Le *col* est fusiforme; la saillie qu'il fait au fond du vagin présente le *museau de tanche*, fente transversale bordée par deux lèvres inégales. La face interne du col porte les *plis palmés*, arborisations formées par la membrane muqueuse.

Comme structure, nous n'avons rien à dire de particulier.

Les *ligaments larges* comprennent entre leurs lames des fibres musculaires qui s'accumulent dans certains points pour constituer des replis accessoires; les plus importants parmi ceux-ci sont les *ligaments ronds*. Les ligaments ronds partent de la face antérieure de l'utérus, se dirigent en avant et en dehors, s'engagent dans les anneaux inguinaux et viennent se terminer dans le tissu conjonctif du mont de Vénus.

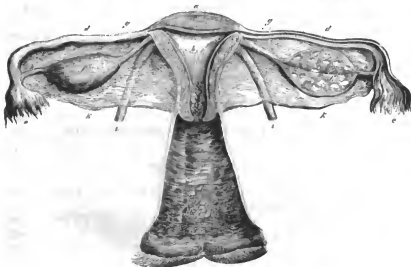

FIG. 339. — Organes génitaux internes de la femme (*).

Vagin. — Ce canal a une largeur de 0^m,08 environ; il est adossé au rectum et répond en avant, par du tissu conjonctif, à la vessie et au canal de l'urèthre. Sa face interne offre des plis longitudinaux, *colonnes du vagin*, qui sont coupés par des plis transversaux. Au-dessous de l'orifice de l'urèthre se trouve l'*entrée du vagin*, ouverture arrondie, fermée en partie chez les femmes vierges par la *membrane hymen*. Rarement complète, cette membrane peut affecter différentes formes qui l'ont fait appeler *hymen en fer à cheval*, *hymen bilabié*, *hymen semi-lunaire*, *hymen annulaire* et *hymen frangé*. Lorsqu'elle est rompue, elle se rétracte fortement; mais il en reste toujours quelques vestiges que l'on désigne sous les noms de *caroncules myrtiliformes*.

(*) f, l'intérieur et le vagin sont ouverts; l'ovaire est fendu d'un côté, ainsi que la trompe. — a, fond de l'utérus; b, cavité de l'utérus; c, cavité du col; d, trompe utérine; e, pavillon de la trompe; f, f', ovaire; g, ligament de l'ovaire; h, ligament rond; i, ligament large; l, vagin.

Vulve. — La vulve présente une cavité et un orifice, comme chez les femelles domestiques; mais la cavité, moins profonde, prend le nom de *vestibule du vagin*; elle s'étend jusqu'à l'hymen ou ses débris.

L'entrée de la vulve est percée au milieu d'une saillie coniforme qui se confond, en haut, avec une sorte de mamelon, *mont de Vénus*, qui semble protéger la symphyse ischiale. Elle est bordée par deux replis : l'un cutané, les grandes lèvres; l'autre muqueux, les petites lèvres. Les *grandes lèvres* convexes, en dehors, se continuent, en haut, avec le mont de Vénus, et se réunissent, en bas, en formant un angle assez aigu appelé *fourchette*; elles sont couvertes de poils sur leur partie externe. Les petites lèvres, plus ou moins développées, partent de la fourchette, s'élèvent contre les bords de l'entrée du vagin et s'unissent au-dessus du clitoris en formant le prépuce de cet organe.

Le *clitoris* est logé dans la commissure supérieure de la vulve; sa pointe est dirigée par en bas, surtout pendant l'érection; sa base est reliée de chaque côté aux deux lobes érectiles qui constituent le bulbe du vagin.

Deux glandes en grappe versent leurs produits sur les parois du vestibule; ce sont les *glandes vulvo-vaginales* ou de *Bartholin*.

Mamelles. — Elles sont pectorales et au nombre de deux. Elles présentent à leur milieu une énorme papille sur laquelle s'ouvrent les canaux excréteurs, c'est le *mamelon*. Celui-ci est entouré d'un cercle brunâtre, *auréole du mamelon*.

CHAPITRE III

APPAREILS DE LA GÉNÉRATION CHEZ LES OISEAUX.

1° Organes génitaux du mâle.

Les organes génitaux des oiseaux mâles se composent des testicules et d'un appareil excréteur plus simple que dans les mammifères.

Testicules. — Ces organes sont placés dans la cavité abdominale, à la région sous-lombaire, en arrière des poumons et sous l'extrémité antérieure des reins. Leur forme est généralement ovoïde. Le volume qu'ils présentent, variable d'une espèce à l'autre, diffère également selon les saisons; à l'époque des amours, ils sont toujours énormément développés.

Appareil excréteur. — Chez les oiseaux, il n'y a pas à proprement parler d'épididyme. Le canal déférent s'échappe en dedans de l'extrémité postérieure du testicule, se dirige en arrière en décrivant des flexuosités, se rapproche de l'urèthre de son côté, passe avec lui le long du rein, et arrive au cloaque, où il se termine par un orifice sur lequel nous allons revenir. Chez le canard, il présente près de sa terminaison une petite vésicule ovale, toujours remplie de fluide spermatique.

Organe de la copulation. — Il varie avec les espèces. Dans les *Gallinacés*, l'organe copulateur n'est représenté que par une petite papille placée en bas, près de la marge de l'ouverture du cloaque, entre les deux orifices des canaux déférents. Cette papille est creusée d'un sillon dans lequel coule le sperme.

Chez les *Palmipèdes*, cet organe est beaucoup plus développé et offre une disposition singulière. Rentré dans une cavité tubuleuse du cloaque, il devient extérieur au moment de la copulation par le renversement de cette cavité, qui se retourne à la ma-

nière d'un doigt de gant. Il apparaît alors sous la forme d'un appendice long, pendant, contourné en tire-bouchon.

2° Organes génitaux de la femelle.

Le développement du fœtus se faisant en dehors de la mère, les organes génitaux de la femelle, chez les oiseaux, se trouvent réduits à l'organe producteur de l'œuf et au conduit dans lequel s'engage celui-ci à sa sortie de l'ovaire.

Ovaire. — Chez les oiseaux, il n'existe qu'un seul ovaire, celui du côté gauche, le droit s'atrophiant de très-bonne heure dans la presque unanimité des espèces. Cet ovaire situé, comme les testicules, dans la cavité abdominale, à la région sous-lombaire, constitue une grappe plus ou moins volumineuse, composée d'un nombre variable d'ovules en voie de développement : les uns, très-jaunes, petits et blanchâtres; les autres, plus avancés en âge, offrant un volume plus considérable et la couleur jaune. Ces ovules sont enveloppés d'une membrane celluleuse très-vasculaire qui, à l'époque de leur maturité, se fend circulairement suivant une ligne équatoriale, et laisse échapper son contenu, partie essentielle de l'œuf désignée sous le nom de *jaune* ou *vitellus*.

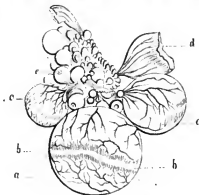

FIG. 340. — Ovaire d'oiseau (*).

Oviducte. — Ce conduit est long, très-large, très-dilatable, très-flexueux. Il commence près de l'ovaire par un *pavillon* non frangé, et se termine dans le cloaque par un orifice assez étroit qui s'agrandit considérablement au moment du passage de l'œuf. Celui-ci, constitué à son entrée dans l'oviducte par la partie fondamentale désignée sous le nom de *jaune* ou de *vitellus*, s'enveloppe en cheminant vers le cloaque d'une sphère albumineuse, puis d'une coque protectrice. L'oviducte des oiseaux ne joue donc pas seulement le rôle d'un canal excréteur, puisqu'il participe à la formation de l'œuf. Il est formé de trois membranes : une *externe*, séreuse, maintenant le tube replié; une *moyenne*, charnue; une *interne*, muqueuse.

(*) a, c, e, ovules à divers états de développement; b, strie sans vaisseau indiquant le point où la vessie se rompt pour laisser sortir l'œuf; d, vessie ovarique rompue; e, ovule très-petit laissant voir la circonférence.

LIVRE NEUVIÈME

EMBRYOLOGIE

L'*embryologie* a pour objet l'étude des modifications que l'ovule subit depuis la fécondation jusqu'au moment où il s'est transformé en un nouvel être capable de vivre dans le monde extérieur.

Les points de ce sujet qui appartiennent au domaine de l'anatomie seront divisés en trois chapitres. Dans le premier, on examinera les transformations de l'ovule qui ont pour but de donner naissance à l'œuf et à l'embryon. Dans le second, on étudiera les diverses parties de l'œuf, c'est-à-dire les annexes du fœtus. Dans le troisième, on s'occupera du développement du fœtus.

CHAPITRE PREMIER

DE L'OVULE ET DE SES MODIFICATIONS APRÈS LA FÉCONDATION.

ARTICLE PREMIER. — DE L'OVULE.

L'ovule des mammifères domestiques est une vésicule de 0^{mm},1 de diamètre environ, plongée, dans le follicule de Graaf, au sein du *cumulus proliger*.

L'ovule possède tous les éléments d'une cellule complète. Il comprend : 1° une membrane d'enveloppe, épaisse de 0^{mm},01, amorphe et transparente, appelée *membrane vitelline* ou *zone pellucide*; 2° un contenu visqueux, trouble, tenant en suspension un grand nombre de granulations foncées et de globules graisseux : c'est le *vitellus* ou le *jaune*; 3° la *vésicule germinative*, noyau situé en dehors du centre du vitellus, sphérique, transparent et facilement altérable; 4° la *tache germinative*, sorte de nucléole très-brillant, qu'on voit au centre du noyau.



FIG. 341. — Vésicule de Graaf d'une femme de trente-deux ans, d'après M. Balbiani (*).

D'après Balbiani, il existerait encore dans l'ovule de toute la série animale, depuis les insectes jusqu'aux mammifères, à côté de la vésicule germinative, un second noyau désigné sous le nom de *vésicule embryogène* ou de *Balbiani*, qui remplirait un rôle très-important dans la nutrition de l'ovule et dans les phénomènes qui suivent la fécondation.

ART. II. — MODIFICATIONS DE L'OVULE JUSQU'A L'APPARITION DE L'EMBRYON.

Elles comprennent la *segmentation du vitellus*, la *formation du blastoderme* et l'*apparition de l'embryon*.

1° SEGMENTATION DU VITELLUS. — Plusieurs fois on a vu des spermatozoïdes dans la zone vitelline de l'ovule fécondé. Signalons simplement ce fait, puisque nous

(*) On y observe le revêtement épithélial formé par des cellules polygonales et un ovule dans lequel existe en *a* la vésicule germinative avec sa tache; en *b*, la vésicule embryogène, beaucoup plus petite et entourée de nombreux granules qui se repaissent dans le vitellus.

devons surtout traiter les conséquences de la fécondation et non la fécondation elle-même. — Après cette fécondation, on cesse d'apercevoir la vésicule germinative. Cet élément a-t-il disparu ou a-t-il changé de caractères, tout en existant encore ? On ne saurait répondre à cette question ; mais ce qui est parfaitement acquis, c'est qu'il cesse d'être visible. — On remarque ensuite la rétraction du vitellus ; la masse du vitellus quitte sa membrane d'enveloppe, puis se déprime circulairement et finit par former



FIG. 342 (*).



FIG. 343 (**).



FIG. 344 (**).



FIG. 345 (****).

Segmentation du vitellus, d'après Bischoff. — Ovules entourés par la membrane pellucide, à laquelle sont adhérents des spermatozoïdes.

deux masses indépendantes munies chacune d'un noyau. Ces deux *globes de segmentation*, car tel est le nom qu'on leur donne, se divisent à leur tour en deux autres globes, ce qui en porte le nombre à quatre ; ces quatre, subissant la même division, élèvent le chiffre à huit, et ainsi de suite, jusqu'à ce que le vitellus soit complètement transformé en *globules* constitués par un noyau recouvert d'une mince membrane.

Voilà en quoi consiste la segmentation de l'ovule, opération qui est toujours précédée, comme on l'a vu, par le retrait du vitellus et par l'apparition de un ou deux petits globules situés vers le point où celui-ci commence à se déprimer, et appelés par Ch. Robin, *globules polaires* (fig. 342 à 345).

2° FORMATION DU BLASTODERME. — Bientôt un liquide se forme au centre de l'ovule, au centre, par conséquent, de la masse des globules vitellins ou de la masse des jeunes cellules qui tiennent la place du vitellus. Ce liquide presse les globules vitellins de dedans en dehors et les applique contre la face interne de la membrane vitelline. La proportion de ce liquide devenant plus grande à chaque instant, la pression augmente à l'intérieur de l'ovule ; aussi les globules se tassent à la périphérie, s'aplatissent comme les éléments d'un épithélium pavimenteux, et finissent par constituer une membrane qui double la membrane vitelline. On l'appelle *blastoderme*.

La vésicule blastodermique ne reste pas simple ; elle ne tarde pas à se diviser en deux couches : le *feuillet blastodermique externe* et le *feuillet blastodermique interne*. Ils se reconnaissent assez facilement, car les éléments du premier sont pâles ou légèrement granuleux, tandis que les cellules du second sont remplies de granulations grasses, et par conséquent d'une teinte foncée et moins distinctes les unes des autres.

3° APPARITION DE L'EMBRYON. — Pendant que le blastoderme se divise en feuillets, on remarque une autre modification de l'ovule, d'où résultent les premiers linéaments de l'embryon.

Dès que la vésicule blastodermique est formée, on constate en un point de sa surface un petit épaissement, arrondi, dû à une multiplication de cellules. Cet épais-

(*) Ovule avec deux globes de segmentation et deux globules polaires. La zone pellucide est encore entourée par les cellules de la membrane granuleuse.

(**) Ovule avec quatre globes de segmentation et un globule polaire.

(***) Ovule avec huit globes de segmentation.

(****) Ovule à l'état de segmentation plus avancée.

sissement enlève de la transparence au blastoderme; aussi le désigne-t-on par le nom de *tache embryonnaire* ou *aire germinative* (fig. 347 et 348).



FIG. 346. — Œuf avec la première ébauche de l'embryon, d'après Bischoff (*).

La tache embryonnaire est le centre où commence la séparation du blastoderme en feuillet externe ou feuillet interne. Le feuillet moyen, qui doit former les organes du fœtus, ne dépasse pas l'étendue de l'aire germinative.

Par une prolifération des éléments des feuillets externe et moyen du blastoderme, la tache embryonnaire augmente en surface et en épaisseur; elle devient saillante à la manière d'un bouclier et sombre; on l'appelle *aire opaque* (fig. 346, 4). Bientôt celle-ci devient transparente à son centre, *aire transparente*; la tache claire s'allonge, s'étrangle dans sa partie moyenne et forme l'*aire embryonnaire* (fig. 346, 2).

FIG. 347. — Œuf avec la tache embryonnaire, d'après Bischoff (**).

FIG. 348. — Le même, vu de profil, d'après Bischoff (***).

FIG. 349. — Œuf dans lequel la division du blastoderme en deux feuillets a atteint près de la moitié de la vésicule blastodermique, d'après Bischoff (****).

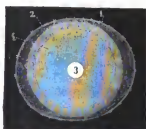

FIG. 350. — Le même, vu de face, d'après Bischoff (****).

(*) 1, gouttière primitive; 2, aire embryonnaire; 3, aire transparente; 4, aire opaque. (Gross 10 fois.)

(**) (***) 1, membrane vitelline; 2, blastoderme; 3, tache embryonnaire; 4, lieu où le blastoderme est déjà divisé en deux feuillets.

(****) 1, chorion recouvert de villosités; 2, vésicule blastodermique; 3, tache embryonnaire; 4, endroit jusqu'où arrive la division des deux feuillets.

(*****) 1, feuillet externe du blastoderme; 2, chorion; 3, tache embryonnaire; 4, feuillet interne du blastoderme.

Au milieu de l'aire embryonnaire apparaît une ligne foncée, *gouttière primitive*; au-dessous d'elle on aperçoit un cordon cylindre, la corde dorsale, aux dépens de laquelle se développera l'axe rachidien.

Le feuillet interne se dédouble à son tour en deux lames dans le point qui répondra à l'embryon, de sorte qu'il en résulte une nouvelle couche blastodermique que l'on nomme *feuillet moyen* (fig. 349, 350).

En résumé, vers le douzième jour après la fécondation, l'ovule, arrivé dans l'utérus, mesure de 7 à 9 millimètres de diamètre et se compose de quatre coques emboîtées l'une dans l'autre, dont trois sont complètes, savoir : 1° la membrane vitelline; 2° le feuillet externe du blastoderme; 3° le feuillet moyen; 4° le feuillet interne du blastoderme. A ce moment, la première membrane, destinée à devenir le chorion, est déjà hérissée de fines villosités.

ART. III. — DÉVELOPPEMENT DES FEUILLETS BLASTODERMIQUES.

Par des métamorphoses ultérieures, les feuillets du blastoderme donnent naissance aux annexes du fœtus et à divers organes de celui-ci; aussi a-t-on donné à ces feuillets des noms autres que ceux qu'entraînait leur situation. Ainsi, on a appelé le feuillet externe ou séreux, *feuillet sensitif*, parce qu'il forme l'épiderme et les organes des sens; le feuillet moyen a été appelé *vasculaire* ou *germinatif*, parce qu'il renferme les principaux vaisseaux de l'embryon et que, dans son épaisseur, se développent les organes de l'appareil locomoteur; enfin, on a désigné le feuillet interne par les noms de *muqueux* ou *intestino-glandulaire*, parce qu'il constitue les membranes muqueuses et que sa principale portion forme l'intestin et ses glandes.

Chaque feuillet blastodermique fournit donc, en se développant, des parties intra-fœtales et des parties extra-fœtales : nous allons étudier ce développement en insistant surtout sur les parties extra-fœtales, réservant les premières pour le moment où nous examinerons le développement du fœtus.

FEUILLET EXTERNE.

a. *Parties intra-fœtales.* — Le feuillet externe ou sensitif forme plusieurs parties appartenant au fœtus; ce sont : 1° l'épiderme et ses dépendances, tels que poils, ongles, cornes, glandes de la peau; 2° le système nerveux central; 3° des organes des sens, tels que la rétine et le labyrinthe.

b. *Parties extra-fœtales.* — Tant que le fœtus est représenté par une sorte de bouclier appliqué sur un point des feuillets blastodermiques, le feuillet externe est partout continu avec lui-même et s'étend à la face interne du chorion et à la surface de l'embryon sans aucune ligne de démarcation. — Mais l'embryon ne tarde pas à s'infléchir à ses deux extrémités. Le feuillet externe du blastoderme se trouve déprimé et donne ainsi naissance à deux replis : le *capuchon céphalique*, qui recouvre l'extrémité céphalique; le *capuchon caudal*, qui enveloppe l'autre extrémité de l'embryon.

Les parties latérales du fœtus s'infléchissent également l'une vers l'autre, comme on peut s'en assurer sur une coupe transversale, fermant sur les côtés la cavité thoraco-abdominale du jeune sujet qui, pendant ce mouvement, s'enfonce davantage dans le feuillet séreux.

Celui-ci vient bientôt se mettre en contact avec lui-même, au-dessus du dos de l'embryon.

Un court pédicule, *ombilic supérieur*, réunit les deux portions du feuillet blastodermique. Ce pédicule ne tarde pas à s'oblitérer, puis à se rompre, et le fœtus se trouve enserré dans un sac indépendant qui n'est pas autre chose que l'amnios.

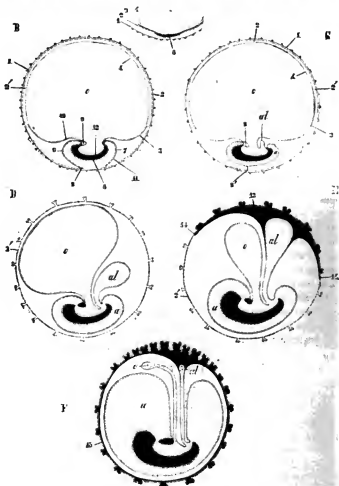

FIG. 351. — Développement des trois feuillets du blastoderme, coupes antéro-postérieures (figure schématique) (*).

Le feuillet sensitif se décompose donc en deux sections : l'une interne, l'*amnios* ; l'autre externe, la *vésicule séreuse*, qui s'applique à la face interne de la zone transparente et concourt à former le chorion.

(*) A. Portion de l'œuf avec la membrane vitelline et l'air embryonnaire. — B, C, D, E, F. Stades divers du développement. — 1, membrane vitelline ; 2, feuillet externe du blastoderme ; 2', vésicule séreuse ; 3, feuillet moyen du blastoderme ; 4, son feuillet interne ; 5, ébauche de l'embryon futur ; 6, capuchon céphalique de l'amnios ; 7, capsule vésiculaire ; 8, conduit ou l'amnios se continue avec la vésicule séreuse ; 9, ombilic postérieur ; 9, cavité cardiaque ; 10, feuillet externe fibreux de la vésicule ombilicale ; 11, feuillet externe fibreux de l'amnios ; 12, feuillet interne du blastoderme qui formera l'intestin ; 13, 14, feuillet externe de l'allantoïde s'étendant à la face interne de la vésicule séreuse ; 15, le même, appliqué complètement à la face interne de la vésicule séreuse. (Beaunis et Bouchard.)

FEUILLET MOYEN.

Toutes les parties auxquelles le feuillet moyen donne naissance appartiennent aux organes du fœtus; le développement de ce feuillet sera donc mieux placé dans le chapitre où nous nous occuperons du fœtus.

FEUILLET INTERNE.

a. *Parties intra-fœtales.* — Le feuillet muqueux du blastoderme forme l'épithélium de l'intestin, les glandes annexées à cet organe, l'appareil respiratoire, les reins et la vessie. Ces organes se développent en même temps que les portions extra-fœtales, dans l'étude desquelles nous entrons immédiatement.

b. *Parties extra-fœtales.* — En s'incurvant comme une sorte de nacelle, l'embryon enferme dans sa cavité une partie du feuillet blastodermique interne. L'union entre la partie libre et la partie emprisonnée est d'abord largement établie (fig. 351, B); mais bientôt elle n'est plus représentée que par un canal assez étroit qui occupe l'*anneau ombilical inférieur*. Le feuillet muqueux est alors partagé en deux portions bien distinctes : la *gouttière intestinale*, ou portion intra-fœtale, et la *vésicule ombilicale*, ou portion extra-fœtale; elles communiquent entre elles par le *conduit omphalo-mésentérique* ou *vitellin* (fig. 351, D).

La vésicule ombilicale est remplie d'un liquide granuleux qui sert à la nutrition du fœtus qui le pompe par les vaisseaux omphalo-mésentériques. Quand cette réserve alimentaire est près d'être épuisée, on voit apparaître l'allantoïde.

L'allantoïde commence par un petit bourgeon que la gouttière intestinale pousse du côté de la paroi inférieure de la cavité abdominale (fig. 351, C). Ce bourgeon s'allonge, figure une petite vésicule qui s'agrandit peu à peu en entraînant les vaisseaux ombilicaux sur ses bords. La vésicule s'allonge encore, traverse l'ombilic et vient s'étaler à la face interne du chorion, entre celui-ci et l'amnios (fig. 351, D à F).

Ce nouvel organe est divisé en deux sacs par un col, *ouraque*, qui existe au niveau de l'anneau ombilical : l'interne, le plus petit, forme la *vessie*; l'externe, le plus volumineux, l'*allantoïde proprement dite*.

CHAPITRE II

DES ENVELOPPES DU FŒTUS DES SOLIPÈDES.

On a vu, dans le chapitre précédent, que la membrane vitelline doublée par la vésicule séreuse formait une coque complète autour de l'œuf en voie de développement; on a vu aussi que les feuillets du blastoderme constituaient, en se métamorphosant, trois sacs membraneux dont deux enfermaient encore le fœtus à leur intérieur. Ce sont ces diverses membranes que l'on décrit sous les noms d'*enveloppes* ou d'*annexes du fœtus*. On joint à elles, sous le même titre, le cordon de vaisseaux et les ramifications capillaires qui établissent des relations entre la mère et son produit.

Les annexes du fœtus comprennent : 1° une enveloppe membraneuse exactement conformée comme la matrice, et connue sous le nom de *chorion*; 2° un second sac, ovoïde, inclus dans le premier, et contenant lui-même le fœtus : c'est l'*amnios*; 3° l'*allantoïde*, membrane formée de deux feuillets, étalée sur la face interne du sac chorial et sur la face externe du sac amniotique, tapissant ainsi les parois comprises

entre ces deux enveloppes ; 4° une petite ampoule piriforme constituant la *vésicule ombilicale* ; 5° le *placenta*, ensemble de houppes vasculaires greffant le petit sujet sur la mère ; 6° le *cordon ombilical*, composé de vaisseaux qui rattachent le fœtus aux enveloppes dans lesquelles celui-ci se trouve contenu, et qui vont se ramifier dans les houppes placentaires.

1° Du chorion (fig. 352).

Enveloppe la plus extérieure de l'œuf, le *chorion* représente un sac membraneux parfaitement clos, dont la forme générale rappelle tout à fait celle de la matrice elle-même. On lui trouve donc un *corps* et deux *cornes* : celles-ci se montrant plissées et bosselées, à la manière du cæcum, après l'insufflation du sac, et présentant toujours un volume inégal, celle dans laquelle s'est développé le fœtus ayant, bien entendu, de plus grandes dimensions.

La *face externe* est parsemée de petits tubercules rougeâtres formés par les houppes placentaires. Elle adhère à la face interne de l'utérus. Entre les deux membranes, on trouve une petite quantité d'un liquide sanguinolent.

La *face interne*, tapissée par le feuillet externe de l'allantoïde, se trouve unie de la manière la plus étroite à cette membrane, excepté vers le point d'insertion du cordon vasculaire, où il existe une sorte d'infundibulum conique occupé par la vésicule ombilicale.

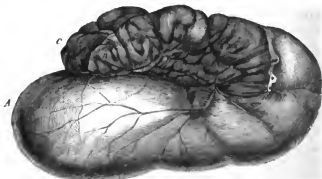

FIG. 352. — Vue extérieure du sac chorial dans le fœtus de jument (*).

STRUCTURE. — Le chorion est une membrane fibreuse, délicate, traversée par les ramifications vasculaires du placenta. Il est formé par la membrane vitelline, à la face interne de laquelle vient s'appliquer la vésicule séreuse. On prétend que la zone vitelline, dite *chorion primitif*, disparaît lorsque la vésicule séreuse, *chorion définitif*, devient indépendante de l'amnios.

Le chorion est privé de vaisseaux jusqu'au moment où l'allantoïde s'est développée.

2° De l'amnios (fig. 353, c).

Deuxième sac enveloppant du petit sujet, l'amnios flotte librement à l'intérieur du sac chorial, avec lequel il n'est uni que dans un seul point, par l'intermédiaire du

(*) A, corps ; B, C, cornes.

cordon ombilical. Il contient dans sa cavité le petit sujet, qui se trouve fixé sur la face interne du sac, également au moyen des vaisseaux du cordon.

L'amnios s'offre avec une forme ovoïde et des parois minces et transparentes.

La *face externe* est recouverte par le feuillet interne de la membrane allantoïdienne, et n'adhère que faiblement à cette membrane.

La *face interne* est parfaitement lisse, et appliquée plus ou moins directement sur la peau du fœtus. Elle laisse exhaler un liquide dans lequel baigne celui-ci, et qui forme le *fluide amniotique*, ou les *eaux de l'amnios*.

STRUCTURE. — On démontre, chez le jeune fœtus, que l'amnios se continue avec la peau au pourtour de l'ombilic; aussi n'est-on pas étonné de trouver dans l'amnios deux couches superposées : 1° une très-mince membrane fibreuse qui adhère à l'allantoïde ; 2° une lamelle épithéliale qui recouvre celle-ci sur sa face interne. On rencontre dans certains points de la face interne de l'amnios de petites masses blanchâtres et opaques de nature épidermique.

Liquide amniotique. — Renfermé avec le fœtus dans la cavité de l'amnios, ce liquide se montre plus ou moins abondant, suivant l'époque de la gestation. Sa quantité relative est toujours d'autant moindre que le fœtus est plus avancé. On lui trouve une couleur un peu lactescente dans l'œuf récent, couleur qui devient plus tard citrine et un peu rosâtre. Ce liquide est légèrement salé; il renferme 99 parties d'eau sur 100, de l'albumine et des sels, dont les principaux sont le chlorure de sodium, le sulfate et le phosphate de chaux.

3° De l'allantoïde.

L'*allantoïde* est une membrane qui tapisse la face interne du chorion, et qui se replie autour du point d'insertion du cordon ombilical pour aller s'étendre sur toute la face extérieure de l'amnios. Elle transforme ainsi le sac du chorion en une sorte de cavité séreuse, dans laquelle le sac amniotique se trouve enfermé à la manière d'un viscère.

Le *feuillet interne* ou *amniotique* contracte avec l'amnios « une adhérence peu intime, que la dissection et surtout l'insufflation détruisent facilement. Lorsqu'on a recours au second de ces moyens pour séparer les deux membranes, on voit la surface de l'allantoïde prendre une apparence bouillonnée, due aux nombreuses brides cellulaires qui la lient à l'amnios. Ces brides se rompent à mesure que l'on force l'insufflation, en faisant entendre un bruit analogue à celui que produirait le froissement d'un parchemin sec. On peut, avec un peu de soin, détacher en entier cette portion de l'allantoïde, dont l'étendue égale celle de l'amnios.

» Le degré d'adhérence de l'*allantoïde choriale* est beaucoup plus marqué. La dissection ordinaire, assez facile à exécuter le long des premières divisions du cordon, rencontre d'autant plus de difficultés, que l'on se rapproche davantage du chorion, et devient bientôt, sinon impossible, du moins assez difficile pour que l'on ne puisse séparer que des lambeaux d'allantoïde. Mais ici l'insufflation vient démontrer l'existence de cette membrane, et sa continuité avec la portion que nous avons séparée assez facilement de l'amnios.

» En effet, si, après avoir ouvert le sac allantoïdien en fendant le chorion et le feuillet qui le tapisse, on introduit un tube entre les deux membranes, ce qui est facile à exécuter auprès d'un gros vaisseau, on voit, par une légère insufflation, l'air pénétrer entre l'allantoïde et le chorion, mais seulement en suivant le trajet des vaisseaux d'un certain volume, sur les côtés desquels il y a à peine adhérence. Si l'on force l'insufflation, l'air, suivant les plus petites ramifications vasculaires, rend la membrane bien

plus apparente encore, sans cependant pouvoir, par son effort, la détacher des points où les vaisseaux sont devenus à peu près capillaires.

» Si, au lieu de pousser l'injection aérienne vers les ramifications, on la dirige en sens contraire, on voit bientôt le fluide se porter vers la portion allantoïdienne du cordon ombilical, et s'insinuer entre l'amnios et la portion de l'allantoïde qui le recouvre : preuve évidente de la continuité des deux feuillets que nous avons séparés pour les étudier, mais qui ne sont que deux parties d'une membrane unique, dont l'ensemble forme un sac complet (1). »

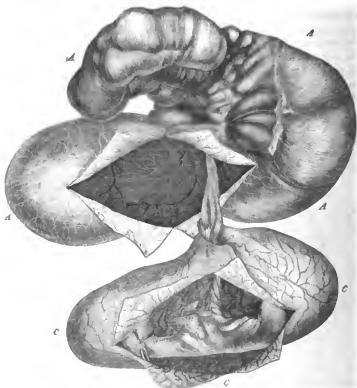

FIG. 353. — Fœtus de jument et ses enveloppes (*).

La cavité de ce sac est mise en communication avec l'intérieur de la vessie au moyen de l'*ouraque*, canal étroit contenu dans la portion amniotique du cordon ombilical, et s'évasant vers l'origine de la portion allantoïdienne (au point D, fig. 353), où ses parois se continuent, d'une part avec le feuillet amniotique de la membrane, d'autre part avec le feuillet chorion, après s'être prolongées en gaine autour du cordon, B. Cette dispo-

(1) F. Lecoq, *Des annexes du fœtus*.

(*) A, sac chorion; C, sac amniotique retenu hors de la cavité allantoïdienne, et ouvert lui-même de manière à laisser voir le fœtus; B, infundibulum de l'ouraque; D, portion allantoïdienne du cordon ombilical; a, point de la surface externe du chorion dépourvu de villosités placentaires et correspondant au lieu d'insertion de trois hypomeres pédiculés.

sition montre la véritable nature de la cavité allantoïdienne; celle-ci représente évidemment une sorte de réservoir urinaire, dépendant de la vessie, dont le fond se prolonge en infundibulum jusqu'à l'ombilic pour constituer l'ouraue, qui suit les vaisseaux ombilicaux dans la portion amniotique du cordon, et s'épanouit bientôt en formant la cavité allantoïdienne.

STRUCTURE. — L'allantoïde provient de la gouttière intestinale, ou autrement de la portion rentrée du feuillet blastodermique interne. Elle comprend une trame légèrement fibreuse et une lame épithéliale. Elle porte les vaisseaux ombilicaux à sa surface, depuis l'ombilic jusqu'au chorion.

Liquide allantoïdien. — Cette cavité renferme un liquide analogue aux eaux de l'amnios et qui présente à peu près les mêmes caractères physiques. L'analyse démontre, dans ce liquide, pendant les premiers mois de la vie du fœtus, une assez grande proportion de sucre, qui diminue peu à peu, et finit par disparaître tout à fait. On l'a considéré, vers la fin de la gestation, comme le produit de la sécrétion urinaire du fœtus.

Hippomanes. — On appelle ainsi de petits corps brunâtres qui flottent dans le liquide allantoïdien, corps plus ou moins nombreux, mais le plus souvent réduits à un seul.

« Ces corps, de consistance analogue à celle du gluten et élastiques comme cette substance, sont de forme aplatie, plus minces sur les bords que vers le centre, ovales ou irrégulièrement arrondis et du diamètre moyen d'une pièce de 5 francs.

« Il est difficile d'expliquer la présence de l'hippomane dans le sac de l'allantoïde. Rien dans son aspect n'annonce qu'il puisse être formé aux dépens du liquide qui couvrait cette membrane. Quelquefois on rencontre des hippomanes pédiculés, et peut-être ce fait pourrait-il aider à expliquer la formation de l'hippomane libre. Bourgelat a parlé, dans son *Anatomie*, des hippomanes pédiculés, et j'ai pu, sur un fœtus où je les ai rencontrés en grand nombre, faire les observations suivantes :

« Outre l'hippomane libre que l'on rencontre flottant dans les eaux de l'allantoïde, on remarquait, à la paroi externe du sac, un grand nombre de petits corps en forme de larves et de grosseur variable, adhérent par un pédicule d'autant plus étroit que ces corps étaient plus développés. Leur couleur était la même que celle de l'hippomane principal, et si on les pressait entre les doigts, on voyait la matière brune, contenue dans un sac à minces parois, disparaître par le pédicule pour aller s'échapper à la surface externe du chorion. Là, les villosités du placenta manquaient aux abords de l'ouverture, qui se trouvait entourée d'une espèce d'auréole blanchâtre (fig. 353, *b*).

« Ne pourrait-on pas admettre, d'après cette disposition, que l'hippomane se développe entre le placenta et l'utérus, et se porte en dedans en poussant devant lui le chorion et le feuillet de l'allantoïde qui le tapisse, pour s'avancer, et par suite se détacher dans la cavité allantoïdienne, comme certains corps fibreux ou cartilagineux pénètrent dans les cavités synoviales ou séreuses ? » (F. Lecoq.)

4° De la vésicule ombilicale.

La *vésicule ombilicale* est une petite poche fusiforme ou piriforme, logée dans l'infundibulum qui est placé à l'extrémité du cordon ombilical. Son fond adhère au chorion; l'extrémité opposée se prolonge plus ou moins loin dans l'épaisseur du cordon et se continue même, chez le fœtus très-jeune, jusque dans la cavité abdominale, par un canal étroit qui communique avec la portion terminale de l'intestin grêle.

Cette poche présente une couleur rougeâtre qu'elle doit à sa grande vascularité. Ses

parois reçoivent, en effet, une artère spéciale provenant de la mésentérique antérieure; elles donnent naissance à une veine correspondante qui se termine dans la veine porte. Ce sont là les deux *vaisseaux omphalo-mésentériques*.

Dans les derniers mois de la vie fœtale, cette vésicule ombilicale se montre presque toujours plus ou moins atrophiée; sa cavité a disparu, et elle ne forme plus qu'une sorte de cordon rouge brun d'un très-petit diamètre. Ses vaisseaux s'atrophient de la même manière, et presque toujours même on ne rencontre plus alors que l'artère réduite aux dimensions d'un fil.

5° - Du placenta.

Chez les solipèdes, le *placenta* est constitué par une multitude de petits tubercules répandus uniformément à la surface extérieure du chorion, qu'ils recouvrent à peu près complètement.

Ces petits tubercules sont formés par une réunion de villosités extrêmement vasculaires, qui s'enfoncent dans les follicules de la muqueuse utérine. Ce sont les ramifications terminales des vaisseaux du cordon qui constituent l'appareil vasculaire de ces villosités.

STRUCTURE. — Les villosités du placenta sont constituées par un peu de tissu conjonctif délicat, nucléaire, recouvert par une couche épithéliale simple. Elles présentent à leur centre les ramifications capillaires des vaisseaux du cordon. Ces vaisseaux forment généralement des anses qui retournent vers la base de la papille.

Ces villosités pénètrent dans la muqueuse utérine de la mère, de sorte que les deux systèmes capillaires de la mère et du fœtus ne sont plus séparés que par les très-minces parois des vaisseaux et par l'épithélium des villosités. Jamais on n'a constaté la fusion de ces deux systèmes; aussi tous les échanges entre la femelle et son produit s'opèrent à travers les capillaires, en vertu de la force osmotique.

6° Du cordon ombilical.

Le *cordou* est formé par les vaisseaux qui, du petit sujet, portent le sang aux enveloppes et principalement au placenta.

Ce cordon se divise en deux parties: l'une, *amniotique*, la plus longue, toujours tordue sur elle-même à la manière d'une véritable corde, et recouverte extérieurement par la membrane amniotique, qui se prolonge à sa surface pour aller se continuer avec la peau au pourtour de l'ombilic; l'autre, *allantoïdienne* (fig. 353, B), beaucoup plus courte, moins tordue, enveloppée par la gaine qui établit la continuité entre les deux feuillets de l'allantoïde, et s'insérant sur la paroi supérieure du sac chorial, entre les deux cornes.

Trois vaisseaux entrent dans la composition de ce cordon: deux *artères* et une *veine*, vaisseaux enveloppés d'une couche de tissu conjonctif embryonnaire, *gélatine de Wharton*, qui les fait paraître beaucoup plus volumineux qu'ils ne sont réellement.

Les **ARTÈRES OMBILICALES** naissent de l'artère iliaque interne, se portent sur les côtés de la vessie; gagnent l'ombilic, traversent cette ouverture, arrivent à l'extrémité terminale de la portion amniotique du cordon; abandonnent à ce point quelques rameaux destinés aux parois du sac de l'amnios, et se continuent jusqu'à l'extrémité de la portion allantoïdienne du cordon, où elles se terminent par une expansion de branches placentaires.

Les divisions amniotiques de ces artères sont extrêmement flexueuses et peu abondantes ; elles se trouvent comprises entre le feuillet allantoïdien et la membrane du-sac amniotique, en dedans duquel on les voit faire saillie.

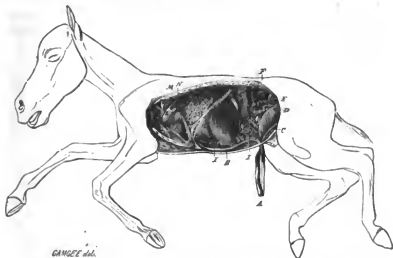

FIG. 354. — Fœtus ouvert du côté gauche (figure principalement destinée à montrer le trajet des vaisseaux ombilicaux à l'intérieur du corps) (*).

Les divisions placentaires ou *choriales*, infiniment plus nombreuses et plus grosses, partent de l'extrémité terminale du cordon, se dirigent dans toutes les directions, en rampant entre le chorion et le feuillet externe de l'allantoïde, sous lequel elles se dessinent en saillie. Elles forment, par leurs anastomoses, un réseau d'une grande richesse, d'où procèdent les ramuscules capillaires qui se jettent dans les villosités du placenta. L'observation démontre que ces ramuscules sont sans communication avec les vaisseaux de la mère, et qu'elles sont continuées par les radicules veineuses, origine du vaisseau que nous allons faire connaître.

La VEINE OMBILICALE commence donc par les radicules capillaires des villosités du placenta, radicules formant, par leur réunion entre le chorion et l'amnios, un réseau de divisions plus volumineuses, dont la richesse est encore supérieure à celle de l'arborisation artérielle. Deux branches principales succèdent enfin à cet appareil radiculaire, branches bientôt réunies en un seul tronc, qui suit dans le cordon les deux artères correspondantes. Arrivé à l'ombilic, ce tronc vasculaire, c'est-à-dire la veine ombilicale (fig. 354), s'infléchit en avant, sur la face interne de la paroi abdominale, où elle est couverte par le péritoine, arrive au foie, se plonge dans sa substance, et s'abouche directement avec la veine porte. Il résulte de cette réunion, que ces deux vaisseaux forment, dans l'intérieur du foie, un seul et même canal d'où procèdent les veines sous-hépatiques (fig. 355). Dans les animaux autres que les solipèdes, ce canal unique donne naissance, en plus, à un vaisseau particulier, d'un volume assez consi-

(*) A, cordon ombilical; B, veine ombilicale; C, artère ombilicale; D, vessie; E, testicule; F, rein; G, rate, H, foie; I, intestin; J, pommex; K, trachée; L, artère pulmonaire; M, canal artériel; N, thymus.

dérable, qui se jette directement dans la veine cave postérieure, vaisseau formant ce qu'on appelle le *canal veineux* (fig. 355 et 356).

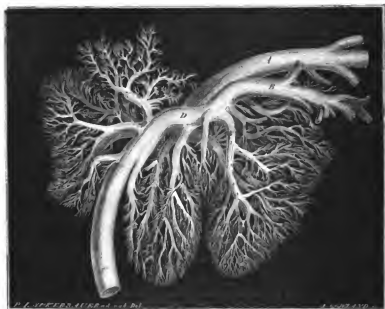

FIG. 355. — Vaisseaux du foie d'un fœtus de jument à mi-terme (*).

Tels sont les vaisseaux ombilicaux. Comme on le voit, ils font partie du système



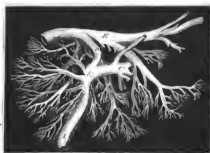

FIG. 356. — Foie d'agneau à terme (**).

sanguin du petit sujet que nous étudierons plus loin d'une façon plus complète.

(*) A, veine ombilicale; B, anastomose de cette dernière avec la veine porte; C, veine porte; D, canal veineux; E, veine cave postérieure. (Empruntée à M. Colin, *Physiologie comparée des animaux domestiques*, 2^e édition, Paris, 1871.)

(**) A, veine cave postérieure; B, veine porte; C, veine ombilicale; D, anastomose du tronc de la veine ombilicale avec celui de la veine porte. (Empruntée à M. Colin, *Physiologie comparée des animaux domestiques*, 2^e édition, Paris, 1871.)

CARACTÈRES DIFFÉRENTIELS DES ANNEXES DU FŒTUS DANS LES ANIMAUX DOMESTIQUES
AUTRES QUE LES SOLIPÈDES.

1° RUMINANTS. — *Placenta*. — L'appareil placentaire de la *Vache* n'est pas uniformément répandu sur la surface externe du chorion. Il est constitué par un nombre variable de corps vasculaires, une soixantaine en moyenne, disséminés çà et là, engrenés, par pénétration réciproque des reliefs et des cavités, avec des corps analogues de la face interne de la matrice, qu'on désigne sous le nom de *cotylédons*.

Ceux-ci ne sont que des points épaissis de la membrane muqueuse, dont les follicules se sont énormément agrandis. Ils existent déjà, comme on l'a vu, avant la gestation, mais l'observation démontre qu'il peut s'en former de toutes pièces, surtout dans les cas où des circonstances tout à fait accidentelles rendent les premiers insuffisants. Les plus gros se rencontrent dans le corps de l'utérus ; au sein des cornes, on les trouve d'autant plus petits, qu'ils sont plus rapprochés de l'extrémité. Leur forme est généralement ellipsoïde. Ils tiennent à la surface utérine par un large pédoncule muqueux. Leur surface est convexe, criblée d'orifices dans lesquels pénètrent les villosités placentaires. On les observe toujours avec une couleur jaunâtre qui, jointe à leurs autres caractères extérieurs, les fait ressembler aux champignons appelés morilles.

Quant aux *placentas*, ils répètent, à la surface du chorion, la disposition présentée par les cotylédons sur la matrice. Ce sont des plaques vasculaires, concaves, embrassant exactement les cotylédons, et offrant à leur surface une multitude de longues papilles ramifiées, qui s'enfoncent dans les cavités cotylédonaires. Ils tiennent au chorion par un pédicule vasculaire très-épais et très-court.

Dans la *Brebis* et la *Chèvre*, on retrouve une disposition exactement semblable, avec cette différence, néanmoins, que les cotylédons sont creusés, à leur centre, d'une vaste excavation dans laquelle s'enfonce le placenta.

Chorion. — Cette membrane répond à la face interne de l'utérus dans les points inter-placentaires. Sa face profonde est unie, au moyen d'un tissu cellulaire lamelleux, à l'amnios et à l'allantoïde. La forme générale de ce sac répète, du reste, exactement celle de la cavité utérine.

Allantoïde. — Bien différente de celle du cheval, et beaucoup moins compliquée, du reste, l'allantoïde des ruminants représente une cavité très-allongée, dont la partie moyenne reçoit l'insertion de l'ouraque, et dont les extrémités se prolongent dans les deux cornes du chorion. Ce sac, épanouissement du canal ouraque, se trouve toujours renversé sur l'un des côtés de l'amnios. Dans le liquide qu'il contient, flottent parfois des hippomanes.

Amnios. — Tout à fait semblable à celle des solipèdes, cette membrane, assez facilement décomposable en deux lames, présente, sur sa face interne, une grande quantité de petites plaques épidermoïdes, d'un blanc jaunâtre, apparentes surtout sur la gaine amniotique du cordon.

Cordon ombilical. — Il comprend deux artères et deux veines, ces dernières se réunissant en un seul tronc à leur entrée dans l'abdomen. Ces vaisseaux, pour gagner le chorion, traversent seulement la cavité amniotique. Ils sont accompagnés par l'ouraque, qui offre, à leur extrémité terminale, la dilatation d'où résulte le sac allantoïdien.

Vésicule ombilicale. — Cette poche disparaît de très-bonne heure. On n'en retrouve même plus les vestiges après la formation des parois abdominales.

2° PORC. — Le *placenta* est formé par une expansion de tubercules villenx exactement semblables à ceux des solipèdes.

Le *chorion* ne présente plus un corps et deux cornes. C'est un sac allongé dont les deux extrémités se mettent en rapport avec les enveloppes des fœtus voisins. La face interne répond, ainsi que dans les ruminants, à l'amnios et à l'allantoïde.

Celle-ci offre la même disposition que dans la vache ; mais elle est incomparablement plus courte.

La *vésicule ombilicale*, l'amnios et le cordon donnent lieu également aux mêmes considérations que chez les ruminants.

3° CARNASSIERS. — Le *placenta* représente une ceinture épaisse entourant circulairement la partie moyenne du chorion.

Celui-ci ressemble tout à fait au chorion de l'espèce porcine.

L'allantoïde est disposée en principe comme chez les solipèdes.

La *vésicule ombilicale*, qui reste très-développée à toutes les époques de la vie fœtale, rappelle par sa forme l'allantoïde du porc ; c'est un sac allongé transversalement, compris entre l'amnios et le feuillet allantoïdien interne, pourvu, dans sa partie moyenne, d'un pédicule étroit qui se prolonge dans le cordon ombilical, et présentant des parois extrêmement vasculaires.

L'amnios est tapissé sur sa face externe par le feuillet interne de l'allantoïde.

Quant au *cordon ombilical*, il présente, comme chez les solipèdes, une portion allantoïdienne, mais elle est extrêmement courte et enveloppée dans un large repli de la membrane allantoïde.

Conséquence. — L'examen comparatif de la disposition du placenta peut fournir des indications précieuses sur le procédé que l'on devra suivre pour pratiquer la délivrance artificielle. Les manœuvres chirurgicales devront nécessairement varier avec l'étendue et la disposition des points d'union qui existent entre l'utérus et les enveloppes fœtales.

A ce point de vue pratique, nous croyons qu'il est utile de diviser les animaux en deux groupes : les animaux à *placenta simple*, et les animaux à *placenta multiple*. Le premier groupe est susceptible de recevoir une subdivision suivant que le placenta simple est *général* ou *local*.

Nous résumons cette division dans le tableau suivant :

Animaux. . .	{	à placenta simple. . .	{	général.	{	Jument.
			{	total et circulaire. .	{	Truie.
	{	à placenta multiple.	*	{	Vache.	
						{
{	Chèvre.					

COMPARAISON DES ANNEXES DU FŒTUS HUMAIN AVEC CELLES DU FŒTUS DES ANIMAUX.

Le fœtus humain, comme celui des mammifères domestiques, est enveloppé par un *amnios* et un *chorion*, enveloppes générales qui présentent une disposition identique avec celle que nous avons déjà décrite. — La *vésicule ombilicale* subit le même sort que chez la jument ; elle s'atrophie rapidement, et c'est à peine si l'on en voit encore les traces à l'époque de l'accouchement. — L'allantoïde est impossible à isoler de l'amnios et de la face interne du chorion ; aussi quelques anatomistes n'admettent-ils sa présence que par analogie avec ce qui se voit dans les animaux. — Rien à dire de particulier sur le *cordon ombilical*. — Le *placenta* est circulaire, d'un diamètre de 0",20 à la fin de la grossesse et d'une épaisseur moyenne de 0",01 à 0",02. On distingue le

placenta fetal, au milieu duquel arrive le cordon ombilical, et le *placenta maternel*, dont les villosités s'engrènent avec celles du premier.

L'insertion du placenta a lieu vers le fond de l'utérus, au voisinage d'une trompe de Fallope. Quand il y a plusieurs fœtus, il y a plusieurs placentas.

Indépendamment de ces annexes qui sont les mêmes que dans tous les animaux, on décrit dans le fœtus humain une enveloppe spéciale, extérieure au chorion, c'est la *membrane caduque*. La caduque est formée par la muqueuse utérine hypertrophiée qui se replie sur l'œuf, en bourgeonnant tout autour de lui, quand il s'est arrêté dans la cavité de la matrice. Il résulte de cette disposition que la caduque se divise en deux parties : la *caduque vraie*, qui tapisse l'utérus, et la *caduque réfléchie*, qui enveloppe le chorion. La première participe à la formation du placenta maternel. Ces membranes présentent les caractères de la muqueuse utérine hypertrophiée.

CHAPITRE III

DÉVELOPPEMENT DU FŒTUS.

Dans les deux chapitres précédents, on a vu comment l'ovule fécondé se modifiait pour donner naissance aux premiers linéaments du fœtus et aux organes qui lui étaient annexés; celui-ci a pour but d'examiner le développement du fœtus.

Le jeune sujet reçoit le nom d'*embryon* dans les premiers temps de la gestation, alors qu'il n'est qu'à l'état de première ébauche; il prend celui de *fœtus* dès qu'il présente les formes de l'espèce à laquelle il appartient. La transition entre ces deux états, désignés par des noms différents, est tout à fait insensible; aussi nous nous contenterons d'étudier les premières phases du développement sous le titre de formation de l'embryon et les dernières sous celui de développement des organes.

ARTICLE PREMIER. — FORMATION DE L'EMBRYON.

Lorsque l'embryon a la forme d'une tache allongée, et qu'il présente dans son milieu la gouttière primitive, on voit apparaître dans le feuillet moyen du blastoderme la *corde dorsale*, les *lames vertébrales* et les *lames latérales*.

DÉVELOPPEMENT DE LA CORDE DORSALE ET DES LAMES VERTÉBRALES.

La *corde dorsale* est un cordon cylindrique qui se développe au-dessous de la gouttière primitive; elle est légèrement atténuée à ses deux extrémités. Sur ses côtés existe une série de petites masses quadrangulaires, opaques, les *lames vertébrales*, qui ne sont pas autre chose que les *protovertèbres*, c'est-à-dire l'ébauche des vertèbres du fœtus.

Chacune des petites masses qui constituent les lames vertébrales se creuse d'un trou et se trouve dès lors décomposée en trois parties : la *cavité protovertébrale*, la *lame musculaire*, située au-dessus de la cavité, et la *protovertèbre*, située au-dessous de cette même cavité.

Les *lames musculaires*, en augmentant de volume, s'infléchissent par en haut et viennent se réunir sur la ligne médiane du dos. Elles forment, en grande partie, les muscles des gouttières vertébrales; elles abandonnent aussi, par en bas, des prolongements qui concourent au développement des muscles intercostaux et abdominaux et des muscles des extrémités.

Les *protovertèbres* s'enroulent par en haut et par en bas, de façon à envelopper la cavité protovertébrale, ou canal médullaire, et la corde dorsale. L'anneau supérieur représente les rudiments de la partie annulaire des vertèbres. L'anneau inférieur et la corde dorsale constituent les corps vertébraux et les disques qui les réunissent.

DÉVELOPPEMENT DES LAMES LATÉRALES ET DES LAMES CÉPHALIQUES.

On appelle *lames latérales*, la partie du feuillet moyen du blastoderme qui se trouve placée à droite et à gauche des lames vertébrales. Dans la région du tronc, ces lames se séparent pendant un certain temps des lames vertébrales ; dans la région céphalique, elles restent constamment adhérentes à celles-ci : aussi les désigne-t-on, en ce point, sous le nom de *lames céphaliques*.

1° Les *lames latérales proprement dites* se divisent en deux feuillets : l'un externe, l'autre interne, réunis par la *lame moyenne*, et comprenant entre eux une cavité qui deviendra les plèvres et le péritoine, *cavité pleuro-péritonéale*. C'est après ces premières modifications que les lames latérales se soudent aux lames vertébrales.

Le *feuillet interne* appelé *lame fibro-intestinale* enveloppe la portion profonde du feuillet blastodermique ou gouttière intestinale, la vésicule ombilicale et l'allantoïde. Il constitue la partie fibreuse et vasculaire de ces membranes, et porte les vaisseaux à la face interne du chorion.

Le *feuillet externe*, ou *lame cutanée*, se développe en deux sens. Par en haut, il se glisse entre les lames musculaires et la partie fœtale du feuillet externe du blastoderme pour former le derme de la peau du dos. Par en bas, il se partage en deux autres feuillets qui reçoivent entre eux les prolongements des lames musculaires destinées à la constitution des intercostaux, des côtes, des muscles abdominaux. De ces deux feuillets secondaires, l'externe formera le derme du tronc ; l'interne le feuillet pariétal du péritoine. Les lames cutanées possèdent encore un prolongement extra-fœtal, la couche fibreuse de l'amnios.

Quant aux *lames moyennes* ou *mésentériques*, elles se confondent sur la ligne médiane, et, dans leur épaisseur, se développent les corps de Wolff et les principaux vaisseaux du tronc.

2° Les *lames céphaliques* restent toujours adhérentes aux lames vertébrales et s'infléchissent en dedans avec elles pour former la partie antérieure de la cavité céphalo-intestinale. Celle-ci se divise en deux portions : la *cavité pharyngienne* et la *cavité œsophagienne*.

La cavité pharyngienne s'ouvrira à l'extérieur par la bouche ; elle est fermée, en partie, sur les côtés, par les arcs pharyngiens. La cavité œsophagienne présente bientôt un diverticule qui ne tarde pas à communiquer avec la cavité pleuro-péritonéale : ce diverticule est appelé à loger le cœur ; on le nomme *cavité cardiaque*.

Les lames céphaliques forment encore le derme du crâne et le feuillet fibreux dans lequel se développent quelques-uns des os de la cavité crânienne.

ART. II. — DÉVELOPPEMENT DES DIVERS ORGANES DE L'ÉCONOMIE ANIMALE.

DÉVELOPPEMENT DU SYSTÈME NERVEUX.

On peut envisager d'abord le développement des centres nerveux, *encéphale* et *moelle épinière*, puis celui des parties périphériques, les *nerfs*.

1° DÉVELOPPEMENT DE L'ENCÉPHALE. — On a vu, dans l'article précédent, comment apparaissent la gouttière primitive et ensuite la cavité médullaire. Celle-ci, la première ébauche des centres nerveux, présente un renflement à chacune de ses extrémités. Du renflement postérieur ou *sinus rhomboïdal*, partiront les nerfs du plexus lombo-sacré ; le renflement antérieur donnera naissance à l'encéphale.

Ce dernier renflement se décompose en trois dilatactions successives, les *cellules* ou *vésicules cérébrales*, distinguées en antérieure, moyenne et postérieure. Elles sont remplies de liquide ; la moyenne surmonte légèrement les deux autres, ce qui donne à leur ensemble la forme d'une petite masse triangulaire.

Les vésicules augmentent inégalement de volume ; leurs parois se développent peu à peu et forment le tissu nerveux ; leur cavité persiste toujours et devient la cavité dont est creusée chaque partie de l'encéphale. Ainsi, la *vésicule antérieure* représente les hémisphères cérébraux, les couches optiques et les ventricules latéraux. La *vésicule moyenne* formera les pédoncules cérébraux, les tubercules quadrijumeaux et l'aqueduc de Sylvius ou ventricule moyen. La *vésicule postérieure* donnera naissance au bulbe, au pont de Varole, au cervelet et au quatrième ventricule.

La vésicule moyenne est celle qui, au début, augmente le plus rapidement de volume ; mais bientôt elle s'arrête pour laisser développer la cellule antérieure. L'encéphale possède dès lors sa forme ovoïde avec prédominance de la partie antérieure.

Vers la fin du premier tiers de la vie intra-utérine, presque toutes les parties de l'encéphale sont distinctes : les deux hémisphères sont devenus isolables par le développement de la cloison transparente ; les circonvolutions apparaissent à leur surface ; les tubercules quadrijumeaux et les pédoncules cérébraux se dessinent assez nettement. C'est un peu plus tard que le cervelet se distingue, ainsi que la protubérance annulaire, le bulbe rachidien, les corps restiformes et les pyramides du bulbe.

2° DÉVELOPPEMENT DE LA MOELLE ÉPINIÈRE. — Le canal médullaire est l'ébauche de la moelle épinière ; il occupe toute la longueur de la colonne vertébrale, et sa cavité communique, en avant, avec le quatrième ventricule. Lorsque le rachis se développe, la moelle, n'augmentant pas de longueur d'une quantité proportionnelle, semble remonter dans le canal vertébral ; elle s'arrête vers le milieu du sacrum, dans le fœtus de jument ; mais elle remonte plus haut dans d'autres espèces. Pendant ce mouvement ascensionnel apparent, se développent le *filum terminale* et les nerfs de la queue de cheval.

Les parois du canal médullaire, d'abord très-minces, augmentent d'épaisseur par l'apparition de la substance nerveuse de la moelle. Bientôt elles se divisent en deux couches : l'une interne, *épithélium* du canal central ; l'autre externe, la *substance grise* de la moelle. Peu à peu le canal se rétrécit et la moelle se montre avec ses sillons longitudinaux. A la fin du premier mois, les racines inférieures existent, ainsi que les

FIG. 357. — Embryon, d'après Bischoff (*).

(*) 1, sillon médullaire ; 2, sinus rhomboïdal ; 3, lombo-médullaire ; 4, protovertèbres ; 5, feuillet moyen et externe du blastoderme ; 6, feuillet interne du blastoderme.

ganglions spinaux; ceux-ci se sont développés aux dépens des protovertèbres, comme on le dira plus loin. Les racines supérieures se forment quelque temps après.

Les *enveloppes* des centres encéphalo-rachidiens sont fournies par les lames proto-vertébrales; elles se développent à partir de l'âge de six semaines, en suivant la marche de formation des parties qu'elles doivent recouvrir.



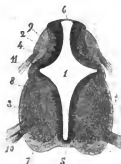

FIG. 358. — Coupe de la moelle épinière d'un embryon humain de six semaines, d'après Kölliker (*).

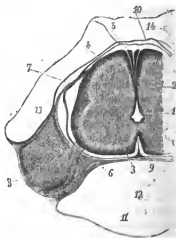

FIG. 359. — Coupe de la moelle cervicale d'un embryon de neuf à dix semaines, d'après Kölliker (**).

3° DÉVELOPPEMENT DES NERFS. — Le développement des cordons nerveux est assez obscur. Les racines motrices semblent provenir de la moelle; mais les ganglions spinaux se forment isolément dans les protovertèbres et deviennent peut-être le point de départ des racines sensibles. Les ramifications nerveuses prennent naissance sur place par des cellules allongées, ramifiées et soudées par leurs extrémités. Les noyaux des cellules accolées à la périphérie deviendraient les noyaux de la gaine de Schwann, la moelle se déposerait ensuite peu à peu entre le cylindre-axe et l'enveloppe.

Le grand sympathique se montre de très-bonne heure sous l'apparence d'un cordon noueux. Il se développe probablement de la même manière que les autres nerfs.

DÉVELOPPEMENT DES ORGANES DES SENS.

La partie principale des organes des sens appartient aux dépendances du système nerveux et se développe avec lui; les autres parties appartiennent au feuillet épithélial externe, au derme ou au feuillet germinatif.

1^{re} APPAREIL DE LA VISION. — De la vésicule cérébrale antérieure partent deux prolongements tubuleux qui se dirigent en avant et se terminent par les *vésicules oculaires*.

(*) 1, canal central de la moelle; 2, épithélium du canal central; 3, substance grise antérieure; 4, substance grise postérieure; 5, commissure antérieure; 6, partie postérieure mince du revêtement épithélial du canal central; 7, cordons antérieurs; 8, cordons latéraux; 9, cordons postérieurs; 10, racines antérieures; 11, racines postérieures. (Grossissement; 50 diamètres.)

(**) 1, canal central; 2, sa partie postérieure; 3, cordons antérieurs; 4, cordons postérieurs; 5, cordons cuneiformes; 6, racines antérieures; 7, racines postérieures; 8, ganglion spinal; 9, pie-mère; 10, dure-mère; 11, corps de la vertèbre; 12, restes de la corde dorsale; 13, arc vertébral; 14, restes de la membrane commissurale supérieure.

lares primitives, traces des globes oculaires. Les prolongements creux formeront les nerfs optiques; les vésicules fourniront la rétine, la choroïde. Le cristallin, le corps vitré, la cornée et la sclérotique proviennent du feuillet blastodermique externe. Ces modifications s'opèrent de la manière suivante :

Le tégument externe du fœtus passe au devant des vésicules oculaires primitives. A ce niveau, il présente une légère dépression sur sa face externe, et, sur sa face interne, un petit bourgeon cellulaire (fig. 360 A, 3). Celui-ci se développe, entoure la dépres-



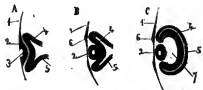

FIG. 360. — Développement du cristallin, d'après Remak (*).

sion extérieure, la ferme complètement, et constitue l'ébauche du cristallin (B, 2). Le cristallin ainsi formé, presse sur la vésicule oculaire primitive, la refoule en arrière (B, 4) et bientôt l'adosse presque à elle-même; d'où résulte (C) une *vésicule oculaire secondaire*, dont la paroi antérieure (4) deviendra la rétine, la paroi postérieure (5) la choroïde. Le cristallin est donc une dépendance du feuillet épithélial; les cellules qui le constituent s'allongent en fibres dans le centre, se disposent à la circonférence en une première enveloppe amorphe, *capsule cristalline*, puis en une deuxième très-riche en vaisseaux.

La partie du tégument qui ne s'est pas repliée pour former le cristallin constitue l'enveloppe du globe. Le dernier forme la *sclérotique* et la *cornée*; l'épiderme fournit l'épithélium de cette dernière membrane; celle-ci devient distincte de la sclérotique dans le courant du quatrième mois.

Une fente (fente scléroticale) est ménagée à la partie inférieure de l'enveloppe fibreuse du globe; elle est liée au développement du *corps vitré*. En effet, un prolongement du derme, sorte de bourgeon conjonctif, s'engage dans cette fente et vient se placer entre le cristallin et la paroi antérieure de la vésicule oculaire secondaire (C, 7). Là ce prolongement se développe et se transforme en corps vitré. Il était d'abord entouré de vaisseaux, comme le cristallin; mais ceux-ci disparaissent avant la fin de la gestation.

Le *nerf optique* se développe dans le pédicule qui relie la vésicule oculaire à la vésicule cérébrale antérieure. La *rétine* est formée par le feuillet interne de la vésicule oculaire secondaire; elle s'étend jusqu'au cristallin en changeant de caractère en avant. La choroïde est constituée, d'après Remak, par le feuillet postérieur de la vésicule oculaire; elle s'étendrait d'abord jusqu'au cristallin, puis elle s'infléchirait en avant de celui-ci pour former l'iris. Les bords de la pupille s'accroissent à l'enveloppe vasculaire du cristallin, d'où résulte le diaphragme pupillaire qui disparaît avant la naissance.

Quant aux organes protecteurs et moteurs de l'œil, ils se développent peu à peu autour du globe. Les *paupières* sont de petits replis cutanés qui se forment vers le

(*) A, B, C, Études du développement. — 1, feuillet épithélial; 2, épaissement de ce feuillet; 3, formation du cristallin; 4, vésicule oculaire primitive dont la partie antérieure est déprimée par le cristallin; 5, partie postérieure de la vésicule oculaire primitive et feuillet externe de la vésicule oculaire secondaire; 6, endroit où le cristallin s'est séparé du feuillet épithélial; 7, cavité de la vésicule oculaire secondaire occupée par le corps vitré.

premier tiers de la vie utérine; elles s'accroissent, s'unissent par leurs bords jusqu'après la naissance, ou bien se séparent quelque temps avant celle-ci. La *glande lacrymale* est une dépendance du feuillet épithélial qui s'enfonce au-dessus du globe. D'abord compacte, elle se creuse peu à peu de cavités, d'où naissent les conduits excréteurs.

2° APPAREIL DE L'AUDITION. — L'oreille interne, le nerf acoustique et l'oreille moyenne se développent isolément.

Le *labyrinthe* apparaît sous la forme d'une vésicule qui n'est pas en relation directe avec la cellule cérébrale postérieure. Cette vésicule est constituée par une dépression du feuillet épidermique, *fossette auditive*, qui se prononce de plus en plus, et finit par se transformer en une cavité close.

Le labyrinthe n'a donc pour parois, en ce moment, qu'une simple membrane épithéliale. Celle-ci est bientôt renforcée en dehors par une membrane connective qui se vascularise et se sépare en trois couches : une interne, qui s'accole à l'épithélium pour former le labyrinthe membraneux; une externe, qui tapisse le cartilage labyrinthique; une moyenne, dont le tissu conjonctif, mou, embryonnaire, disparaît pour être remplacé par un liquide qui constitue la *péritympe*. En même temps que s'opèrent ces changements de structure, la forme vésiculaire du labyrinthe se modifie et permet de distinguer le *limacon*, les *canaux demi-circulaires*, l'*utricle* et le *saccul*.

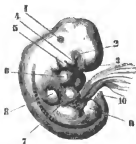

FIG. 361. — Embryon de quatre semaines, d'après Kolliker (*).

Quant à l'*oreille moyenne* et à l'*oreille externe*, elles proviennent de la première fente pharyngienne,

qui ne se ferme jamais complètement, tandis que les autres disparaissent.

On trouve donc tout d'abord une cavité faisant communiquer le pharynx avec l'extérieur. Cette cavité se rétrécit, puis se divise en deux par une cloison qui se forme dans son milieu. Cette cloison devient la *membrane du tympan*; la portion interne, l'*oreille moyenne* et la *trompe d'Eustache*; la portion externe, le *conduit auditif externe*. Les *osselets de l'ouïe* apparaissent à l'état cartilagineux, vers le troisième mois; ils s'ossifient graduellement, et ont à peu près acquis leur volume définitif au moment de la naissance. Le *cornet acoustique* se développe au-dessous du tégument, à partir du deuxième mois.

3° APPAREIL DE L'OLFACTION. — Cet appareil commence par deux dépressions du feuillet épidermique analogues à la *fossette du cristallin* et à la *fossette auditive*. Ces deux *fossettes olfactives* se dessinent au-dessous des vésicules oculaires; elles se prononcent de plus en plus, et sont bordées par des bourgeons qui augmentent encore leur profondeur. En arrière, elles communiquent avec l'arrière-bouche. L'apparition de la *voûte palatine* les sépare, en avant, de la cavité buccale. Dès ce moment, les fosses nasales sont constituées; elles se compléteront par le développement des os de la face. Les *bulbes olfactifs* et les *nerfs* sont creux primitivement, et reliés à la cellule cérébrale antérieure. Les *naseaux* sont formés, dans le jeune fœtus, par un amas de mucus et d'épithélium; ils s'ouvrent vers le milieu de la gestation.

(*) 1, vésicule auditive; 2, vésicule oculaire; 3, fossette olfactive; 4, bourgeon maxillaire supérieur; 5, bourgeon maxillaire inférieur; 6, oreille droite; 7, utricule droit; 8, extrémité antérieure; 9, extrémité postérieure; 10, extrémité caudale.

4° APPAREIL DE LA GUSTATION. — Voyez plus loin le développement de la langue (*Appareil digestif*).

5° APPAREIL DU TOUCHER (*peau et ses dépendances*). — La *peau* se développe aux dépens du feuillet épidermique et du feuillet moyen du blastoderme. Les lames cutanées, par la modification de leurs éléments, forment le *derme*, dans lequel les vaisseaux sont déjà très-apparents à partir du troisième mois. Dans l'*épiderme*, on ne tarde pas à distinguer le corps muqueux et la couche cornée, et, dans le premier, le pigment se montre dès le commencement du cinquième mois, chez les grands quadrupèdes. Quand le fœtus augmente de volume, l'*épiderme* s'exfolie et ses débris flottent dans les eaux de l'*amnios*.

Dans le troisième mois, les *poils* se voient sur le fœtus de vache et de jument. Ils se montrent d'abord sur les sourcils, les lèvres et les articulations des membres; ils couvrent tout le corps dès le sixième ou septième mois. Ils peuvent tomber et être remplacés avant la naissance. — Ces organes se développent dans un prolongement du feuillet épidermique qui s'enfonce dans l'épaisseur du derme. Ce prolongement, constitué par une masse de cellules, a la forme d'une petite bontaille. Dans son centre, les cellules se modifient, se tassent de façon à former un petit cône dont la base recouvre la papille naissante. Ce cône s'allonge, touche la superficie de l'*épiderme*, se replie sous l'effort qu'il éprouve pour le soulever, et enfin, sort au dehors, où il peut dès lors s'allonger librement.

Les *glandes sébacées* et les *glandes sudoripares* se développent de la même manière vers le milieu de la vie utérine.

« Les productions cornées, les *ongles*, les *sabots*, les *ergots* et les *châtaignes*, commencent à se montrer de très-bonne heure. Dès la fin du deuxième mois, sur le fœtus de vache, on aperçoit, à l'extrémité de chaque doigt, un petit tubercule conique, pâle, translucide, qui est le rudiment de l'ongle. Au commencement du quatrième mois, ou à peu près, le sabot, mieux dessiné, est devenu ferme, opaque, et a pris une belle teinte jaunâtre. A mi-terme, les taches brunes ou noires s'y montrent si le bourrelet est pourvu de plaques pigmentaires. Ce n'est que vers la fin de la gestation que l'onglon commence à prendre vers le bourrelet le reflet verdâtre propre à la corne dépourvue de pigment, mais le reste de cette production, surtout la partie inférieure, conserve sa couleur jaune au moment de la naissance. Chez les solipèdes, les châtaignes se montrent à mi-terme, sous forme de plaques minces, brunâtres, qui ne tardent pas à se foncer davantage (1). »

La corne du sabot n'est pas d'abord munie de tubes. Après la naissance, elle tombe et fait place à une corne tubuleuse, plus consistante, qui avait déjà commencé à se former au-dessous d'elle.

DÉVELOPPEMENT DE L'APPAREIL LOCOMOTEUR.

1° SQUELETTE. — On a vu (page 18) comment s'opérait le développement et l'accroissement des os; il est inutile d'y revenir ici; aussi se bornera-t-on à examiner le mode de développement des principales sections du squelette.

A. DÉVELOPPEMENT DE LA COLONNE VERTÉBRALE. — La colonne vertébrale est la première partie du squelette qui se montre dans l'embryon; elle est représentée par la corde dorsale, tige constituée par une masse de cellules situées à l'intérieur d'une gaine

(1) Colin, *Physiologie comparée des animaux domestiques*, 2^e édition. Paris, 1871.

CHAUVEAU. — 2^e édit.

transparente. Les *protovertèbres* se montrent de chaque côté de la corde dorsale; en se développant, ces parties entourent la corde dorsale et le canal médullaire, d'où résultent la *gaine externe de la corde* et la *membrane réunissante supérieure*. Dès ce moment la colonne vertébrale existe sous la forme d'un axe membraneux.

Bientôt ce rachis membraneux se segmente pour donner naissance aux vertèbres, et ses diverses portions deviennent peu à peu cartilagineuses. Chaque vertèbre persistante ne répond pas exactement à une protovertèbre; en effet, une protovertèbre prend part

à la formation de deux vertèbres, et se divise en deux moitiés: une inférieure, qui constituera la moitié postérieure d'une vertèbre persistante; une supérieure, qui constituera la moitié antérieure de la vertèbre persistante située immédiatement en arrière de la précédente et le disque intervertébral.

Le corps des vertèbres se développe plus vite que la partie spinale: ainsi, vers la fin du deuxième mois, tous les corps vertébraux sont déjà cartilagineux que les lames vertébrales ne sont encore qu'à l'état membraneux.

C'est dans le troisième mois que commence l'ossification de la colonne vertébrale. Le nombre des noyaux osseux, primitifs et complémentaires, n'est pas le même dans toutes les espèces. (On a énuméré ces noyaux, page 21.) Ainsi, dans un grand nombre, on regarde l'apophyse épineuse comme le résultat de l'adossement des deux moitiés de l'arc

vertébral; dans le mouton, au contraire, l'apophyse épineuse forme un noyau tout à fait indépendant des arcs vertébraux. Thomas avait vu cette disposition; il la regardait comme appartenant aux animaux dont les premières vertèbres du dos sont munies d'une longue apophyse épineuse.

Pendant l'ossification, la corde dorsale disparaît, excepté entre les vertèbres, où elle se développe pour former les disques intervertébraux.

B. DÉVELOPPEMENT DU CRÂNE ET DE LA FACE. — L'encéphale est enveloppé par une membrane qui se forme aux dépens des lames protovertébrales. Ce *crâne membraneux* devient en partie cartilagineux, en partie fibreux. Le cartilage existe à la base du crâne, et semble prolonger dans cette région le corps des vertèbres. On sait, du reste, que la tête a pu être décomposée en quatre parties répondant chacune à une vertèbre. Le cartilage se transforme insensiblement en os. La partie fibreuse, c'est-à-dire la voûte du crâne et les parois latérales passent directement à l'état osseux.

Les os de la face se développent aux dépens des *arcs pharyngiens*. On appelle ainsi quatre lamelles qui partent de l'extrémité antérieure de la corde dorsale, et se replient par en bas en tendant à se rejoindre avec celles du côté opposé. On les désigne encore sous les noms d'*arcs branchiaux* ou *viscéraux*, et les espaces qui les séparent sous celui de *fentes pharyngiennes*. La mâchoire supérieure, la bouche, les cavités nasales, c'est-à-dire les os nasaux, maxillaires, palatins, sont fournis par le premier arc

(*) 1, corde dorsale; 2, son extrémité antérieure; 3, axe de la corde; 4, première vertèbre cervicale persistante; 5, partie antérieure de la deuxième vertèbre cervicale persistante; 6, 7, vertèbres dorsales persistantes; 8, vertèbres persistantes sur lesquelles se voit encore la trace de la séparation des protovertèbres; 9, arcs vertébraux correspondant à la partie céphalique d'une vertèbre persistante et à la partie caudale d'une protovertèbre; 10, ganglions spinaux; 11, lames musculaires; 12, membrane réunissante supérieure incisée sur la ligne médiane et rabattue du chaque côté.

pharyngien. Le cartilage de Meckel, qui part du manche du marteau pour se diriger vers le maxillaire inférieur, est aussi une dépendance de cet arc branchial; il disparaît vers le sixième ou septième mois. Il est à remarquer que, au début, la bouche communie avec les cavités nasales; la voûte palatine se développe en deux moitiés qui s'avancent l'une vers l'autre, mais restent assez longtemps distantes, de sorte que, dans ce moment, le jeune sujet présente un véritable bec-de-lièvre. Le deuxième arc pharyngien forme l'étrier, la pyramide du temporal, l'arc styloïde et la branche de l'hyoïde. Le troisième donne l'hyoïde avec ses cornes. Quant au quatrième, il ne constitue que les parties molles de l'encolure.

C. DÉVELOPPEMENT DU THORAX. — Les côtes sont des dépendances des lames protovertébrales qui se ploient vers la face inférieure de la colonne vertébrale. Les vraies côtes se développent plus rapidement, et avant d'atteindre la ligne médiane, elles se réunissent par leur extrémité interne, et forment la moitié du sternum. Une fissure sépare les arcs costaux du côté droit de ceux du côté gauche; cette fissure se rétrécit peu à peu, finit par disparaître, et dès lors le sternum est constitué. Les côtes sont, après le rocher, les pièces du squelette qui s'ossifient le plus promptement; l'ossification commence par les côtes moyennes.

Les arcs costaux n'appartiennent pas exclusivement aux vertèbres de la région dorsale; ils ont une tendance à se former sur toute la longueur de la colonne vertébrale; il n'est pas rare de voir, rattaché aux vertèbres lombaires, un petit noyau cartilagineux qui se perd bientôt dans l'épaisseur des parois abdominales; ce noyau cartilagineux prend de grandes dimensions sur les dernières vertèbres cervicales des oiseaux.

La forme du thorax varie avec les espèces; dans quelques-unes, il est arrondi; dans d'autres, il est aplati latéralement; dans tous les cas, il est moins développé chez le fœtus ou le jeune sujet que dans l'animal adulte. C'est à cette époque que la cavité thoracique présente, toutes proportions gardées, les plus grandes dimensions.

D. DÉVELOPPEMENT DES MEMBRES. — Les membres n'apparaissent qu'après la formation de la colonne vertébrale, des arcs pharyngiens et des parois thoraciques. Ils se montrent sous l'aspect de quatre petits prolongements du bassin et du thorax, légèrement renflés à leur origine et rétrécis dans leur partie moyenne. Leur extrémité libre s'aplatit, se divise ou reste simple suivant que les animaux ont un seul ou plusieurs doigts apparents. C'est dans ces prolongements que se développent les rayons cartilagineux qui deviendront plus tard rayons osseux. Pour l'étude de l'ossification de chaque os, nous renvoyons aux articles IV et V, pages 81 et 101.

2^e MUSCLES. — Les muscles se développent autour des os, lorsque ceux-ci sont déjà parfaitement distincts.

On peut diviser les muscles en quatre groupes : les *muscles vertébraux*, qui proviennent des lames musculaires des protovertèbres; les *muscles viscéraux* (cavités thoraciques et abdominales, encolure et mâchoire), ayant la même origine; les *muscles cutanés*, qui se développent aux dépens des lames cutanées du feuillet moyen du blastoderme; et les *muscles des membres*, dont le développement n'est pas parfaitement connu.

On a cru à une certaine époque que les fibres musculaires se formaient par la réunion bout à bout de plusieurs cellules allongées. On sait aujourd'hui que les fibres sont constituées par une seule cellule qui s'est étendue en longueur, dont les noyaux se sont multipliés et appliqués à la surface, et dont le contenu s'est transformé en une substance qui présente les caractères du tissu contractile. Le sarcolemme se forme après la fibre par une modification du tissu conjonctif qui l'entoure.

DÉVELOPPEMENT DE L'APPAREIL CIRCULATOIRE.

Dans les premiers jours qui suivent l'apparition de l'embryon dans l'épaisseur du feuillet blastodermique, on ne voit pas de trace de vaisseaux dans l'aire germinative. Bientôt le cœur et quelques vaisseaux se montrent dans le feuillet moyen ; ceux-ci se répandent à la surface de la vésicule ombilicale qui se dessine insensiblement. Pendant que le contenu de la vésicule vitelline est pompé par le jeune sujet, le cœur se complète ; les vaisseaux se développent, l'allantoïde se forme et la circulation placentaire s'établit. Celle-ci persistera jusqu'à la naissance. De ce moment, l'appareil circulatoire acquiert sa disposition définitive.

1^o APPARITION DU CŒUR. — CIRCULATION DE LA VÉSICULE OMBILICALE. — La cavité pleuro-péritonéale de l'embryon présente, en avant, un diverticule, *cavité cardiaque*, à l'intérieur duquel se développe le cœur. Cet organe se montre tout d'abord

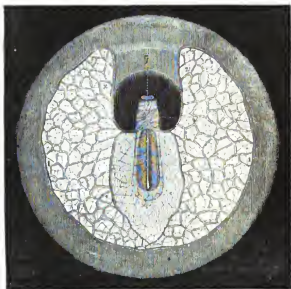

FIG. 363. — Première circulation, d'après Bischoff (*).

sous la forme d'un petit amas de cellules dont les plus internes s'isolent les unes des autres pour créer une cavité et constituer des globules sanguins. Aussitôt qu'il apparaît, le cœur se contracte et se relâche alternativement ; ces mouvements sont très-lents, mais ils s'accroissent peu à peu. Vers le douzième jour, l'organe central de la circulation a la forme d'un tube cylindrique contractile. De la partie antérieure de ce tube partent deux branches, les *arcs aortiques*, qui se dirigent vers la tête de l'embryon, pour s'infléchir ensuite en arrière et en bas.

Les arcs aortiques se confondent pour former l'*aorte impaire*, qui, à son tour, se

(*) Aire germinative d'un embryon de lapin ; l'embryon est vu par le côté ventral. — 1, sinus terminal ; 2, veine omphalo-mésentérique ; 3, sa branche postérieure ; 4, cœur, déjà incurvé en S. 5, artères primitives ou artères vertébrales postérieures ; 6, artères omphalo-mésentériques ; 7, vésicules oculaires primitives.

divise en deux branches, les *artères vertébrales* ou *aortes primitives*. Ces vaisseaux longent la face inférieure de l'embryon en restant parallèles. Ils fournissent, pendant leur trajet, quatre ou cinq divisions, les *artères omphalo-mésentériques*, qui se ramifient dans l'aire germinative et aboutissent à une veine limitante appelée *sinus terminal*. Du réseau de l'aire germinative et du sinus terminal partent deux vaisseaux, les *veines omphalo-mésentériques* qui viennent se jeter dans l'extrémité postérieure du cœur.

La circulation de la vésicule ombilicale est assez éphémère dans plusieurs espèces. On a dit plus haut que cette vésicule était atrophiée chez le fœtus un peu avancé dans son développement. Elle présente les plus grandes dimensions dans les oiseaux; on peut en constater l'existence pendant toute la vie fœtale chez les carnassiers.

2^e DÉVELOPPEMENT DU CŒUR ET DES VAISSEAUX.—CIRCULATION PLACENTAIRE.—Le cœur, qui est représenté jusque-là par un tube cylindrique, se modifie considérablement pour arriver à son complet développement. A ses différentes phases, il offre successivement toutes les formes que l'on connaît chez les animaux vertébrés.

Le premier changement consiste en une inflexion; le tube s'incurve en S, de sorte que la partie inférieure devient supérieure. Ensuite il se dilate en trois points: la dilatation antérieure et supérieure, située à l'origine de l'aorte, est nommée *bulbe aortique*; la dilatation moyenne, *cavité ventriculaire*; la dilatation postérieure, *cavité auriculaire*. On appelle *détroit de Haller* le rétrécissement compris entre l'oreillette et le ventricule. A ce moment, la cavité ventriculaire et la cavité auriculaire sont donc simples. Elles ne doivent pas rester ainsi. La cavité ventriculaire est la première à se partager en deux loges. Cette division se traduit à l'extérieur par un sillon qui apparaît à la surface du cœur de l'embryon de la brebis vers le dix-neuvième jour, et le vingt-cinquième sur celui de la jument. Ce sillon répond à une cloison inter-ventriculaire qui s'élève insensiblement du fond des ventricules; elle arrive jusqu'aux oreillettes où elle concourt à former les orifices auriculo-ventriculaires. Les bords de ces orifices sont garnis d'une petite lèvre peu saillante, mais qui deviendra plus tard, en se développant, les valvules mitrale et tricuspide. Le cœur est maintenant à trois loges: deux ventricules et une oreillette; mais bientôt les oreillettes seront doubles et le nombre des cavités porté à quatre. A l'extérieur de la masse auriculaire, on voit une dépression qui rend les auricules distinctes. Dans le point correspondant à cette dépression, une cloison se développe à l'intérieur des oreillettes; seulement cette cloison reste incomplète pendant toute la durée de la vie utérine; elle est traversée par le *trou de Botall*. Quant au bulbe aortique, il se rétrécit et se divise à son tour en deux vaisseaux: l'aorte et l'artère pulmonaire.



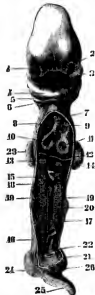

FIG. 364. — Embryon humain de vingt-cinq à vingt-huit jours, d'après Coste (*).

(*) 1, fossette d'olive; 2, bourgeon nasal externe; 3, bourgeon maxillaire supérieur; 4, bourgeons maxillaires inférieurs soudés; 5, 6, deuxième et troisième arcs pharyngiens; 7, bulbe de l'aorte; 8, oreillette droite; 9, oreillette gauche; 10, ventricule droit; 11, ventricule gauche; 12, diaphragme; 13, foie; 14, tronc commun des veines ombilicales; 15, 16, intestin coupé; 17, mésentère; 18, artère omphalo-mésentérique; 19, corps de Wolff; 20, blastème de la glande sexuelle; 21, veine ombilicale; 22, artère ombilicale; 23, extrémité supérieure; 24, extrémité inférieure; 25, extrémité caudale; 26, ouverture du cloaque.

Les *vaisseaux artériels* se développent en partie aux dépens des vaisseaux de la première circulation, en partie sur place dans le feuillet vasculaire de l'embryon. Le cœur, lorsqu'il était réduit à un simple tube cylindrique, présentait à son extrémité

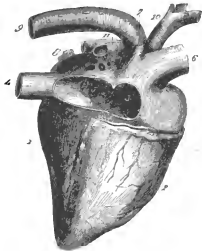

FIG. 365. — Cœur d'un fœtus de jument (*).

antérieure deux arcs aortiques qui se recourbaient en arrière et se réunissaient pour former l'aorte impaire, puis les artères vertébrales ou aortes primitives. Les arcs aortiques sont situés à la face interne des deux premiers arcs pharyngiens. Plus tard ils s'en développent de nouveaux qui se placent en dedans des autres paires d'arcs pharyngiens; le nombre s'élève jusqu'à cinq. Ils n'existent jamais tous en même temps; quelques-uns s'atrophient pendant que d'autres se développent: ainsi les deux premiers disparaissent complètement; le troisième forme les carotides; le quatrième, les artères axillaires et la crusse de l'aorte; le cinquième s'atrophie à droite, et, à gauche, forme l'artère pulmonaire, le canal artériel et l'aorte. Ce dernier vaisseau se continue le long du rachis par la fusion

des deux aortes primitives; il présente, à son extrémité postérieure, les vaisseaux du bassin, qui sont très-petits, et les artères ombilicales, qui sont, au contraire, remarquables par leur volume.

Les artères périphériques prennent naissance, indépendamment des vaisseaux centraux, à l'intérieur du feuillet vasculaire. Elles se présentent sous la forme de tiges celluluses solides qui se creusent au centre d'une cavité dans laquelle les cellules deviennent libres.

Au fur et à mesure que ces nouveaux vaisseaux se développent, les vaisseaux omphalo-mésentériques disparaissent inégalement, et il ne reste plus qu'un ou deux conduits se rendant à la vésicule ombilicale.

Les *veines ombilicales* se développent immédiatement après la formation des veines omphalo-mésentériques; elles viennent se jeter dans le tronc commun de celles-ci. Pendant que les ramifications omphalo-mésentériques diminuent de volume, les veines ombilicales augmentent au contraire assez rapidement, et lorsque le foie s'est formé autour d'elles, elles lancent à son intérieur des branches qui sont les rudiments du réseau hépatique. Entre les veines hépatiques et sus-hépatiques, la veine ombilicale communique avec la veine cave par le *canal veineux d'Aranté*, canal qui, d'après M. Colin, n'existerait pas chez le fœtus des solipèdes dans la dernière moitié de la vie utérine.

Les veines de l'embryon forment d'abord quatre troncs principaux: deux antérieurs, les *veines cardinales antérieures*; deux postérieurs, les *veines cardinales posté-*

(*) L'oreillette droite et la veine cave postérieure ont été ouvertes pour laisser voir le trou de Botal. — 1, ventricule gauche; 2, ventricule droit; 3, intérieur de l'oreillette droite; 4, veine cave postérieure; 5, trou de Botal.

rieures. Les veines d'un même côté se réunissent deux à deux ; il en résulte les *canaux de Cuvier*, qui s'abouchent transversalement sur le tronc omphalo-mésentérique très-près de la cavité auriculaire.

Les veines cardinales antérieures sortent du crâne ; elles forment les veines jugulaires et communiquent par une anastomose qui s'étend transversalement de la veine gauche à la veine droite. Au-dessous de cette anastomose, la veine gauche s'atrophie peu à peu ; il en est de même du canal de Cuvier du même côté. Le canal du côté droit, au contraire, se développe et devient la veine cave antérieure.

La *veine cave postérieure* paraît en arrière du foie vers la cinquième semaine ; elle reçoit les veines des reins et des corps de Wolf, et, en arrière, elle s'anastomose avec les veines cardinales. Celles-ci disparaissent dans leur partie moyenne et sont remplacées par les *veines vertébrales*, dont la droite forme la veine azygos. Il ne reste des veines cardinales que les deux extrémités ; l'antérieure, qui se jette dans le canal de Cuvier ; la postérieure, qui constitue les veines hypogastrique et crurale. On voit donc que le système veineux du fœtus, qui était parfaitement symétrique au début, devient asymétrique comme dans l'animal adulte.

À la suite de ces développements successifs, la circulation placentaire s'est instituée et elle reste la même jusqu'à la fin de la vie intra-utérine. Le cœur est toujours l'organe qui imprime le mouvement au sang du fœtus. Le sang passe dans les vaisseaux artériels, gagne les artères ombilicales d'où il se rend au placenta. Là il respire, il devient *artériel* au contact du sang de la mère, et revient par les veines ombilicales. Dans l'épaisseur du foie, il se mélange au sang veineux de l'intestin et du train postérieur par l'intermédiaire du canal veineux. Il est enfin versé dans l'oreillette droite, puis dans le ventricule, d'où il est chassé par une contraction. Au lieu de se rendre dans le poumon qui ne fonctionne pas comme organe respiratoire, le sang, pressé par la contraction du ventricule droit, passe dans l'aorte en prenant la voie du canal artériel. En résumé, le fœtus ne reçoit jamais dans ses organes du sang artériel pur ; ce sang est toujours mélangé au sang veineux, et le mélange peut s'opérer dans plusieurs points : 1° à travers le trou de Botal ; 2° dans l'aorte, par le canal artériel ; 3° dans le foie, par le canal veineux. La tête et l'encolure sont les régions qui reçoivent le sang artériel le plus pur ; on explique ainsi la prédominance du train antérieur du fœtus sur le train postérieur.

Au moment de la naissance, les conditions d'existence étant brusquement changées, on remarque des modifications tranchées dans l'appareil circulatoire.

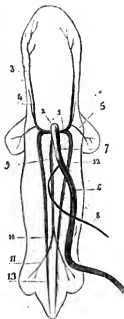

FIG. 366. — État des gros troncs veineux au moment de la première formation de la circulation placentaire, d'après Kölliker (figure schématisée) (*).

(*) 1, canal de Cuvier ; 2, tronc veineux commun primitif ; 3, veine cardinale antérieure ou jugulaire primitive ; 4, jugulaire interne ; 5, sous-clavière ; 6, veine ombilicale ; 7, la même au niveau du foie (les veines hépatiques afférentes et efférentes ne sont pas figurées) ; 8, veine omphalo-mésentérique ; 9, veine cave inférieure ; 10, anastomose entre la veine cave inférieure et les veines cardinales, à l'endroit où celles-ci reçoivent les veines crurales ; 11, veines crurales ; 12, 13, veines cardinales postérieures.

Le poulmon devient l'organe de la respiration ; il augmente rapidement de capacité ; aussi voit-on l'artère pulmonaire se dilater pour livrer passage au sang, et le canal artériel s'oblitérer pour isoler le sang artériel du sang veineux. Cette séparation des deux saugs s'opère aussi dans le foie par l'atrophie du canal veineux, et dans le cœur par l'occlusion du trou de Botal. Cet orifice, ainsi que l'a vu M. Goubaux, reste assez souvent libre chez les jeunes animaux. On a vu aussi la persistance du trou de Botal chez des hommes adultes. Malgré la présence du trou de Botal, la circulation peut ne pas être sensiblement troublée, car au moment de la contraction du cœur, les oreillettes s'isolent par le rétrécissement de l'orifice et le redressement d'une valvule.

DÉVELOPPEMENT DE L'APPAREIL RESPIRATOIRE.

Les observateurs ne sont pas unanimes sur le développement des *poumons*. D'après Reichert et Bischoff, ils proviendraient de deux petites masses cellulaires pleines qui seraient appliquées à la surface de la partie antérieure du tube intestinal. Ces petites masses se creuseraient ensuite de cavités nombreuses, ramifiées, qui se mettraient en communication avec la trachée.

D'après Coste, les poumons commenceraient par un bourgeon médian, creux, ouvert dans l'œsophage. Les parois de l'orifice de communication avec l'appareil digestif s'allongent considérablement et formeront plus tard la trachée et le larynx. Quant au bourgeon creux, mais unique, qui représente les poumons, il se divise en deux sacs piriformes, et chacun de ces sacs se divise à l'infini pour constituer les lobules pulmonaires avec leurs infundibula et leurs vésicules.

La *trachée* s'achève par le développement de cerceaux cartilagineux dans le tube qui relie le poulmon à l'œsophage. Ils apparaissent au commencement du troisième mois.

Le *larynx* se développe de la même façon au niveau de l'ouverture pharyngienne. Cet organe est toujours peu accentué pendant la jeunesse ; il prend sa forme et son volume définitifs à l'époque de la puberté.

Le *thymus* se présente comme un bourgeonnement de la muqueuse respiratoire ; il semble se former à la hauteur du larynx et descendre peu à peu le long de la trachée jusqu'à l'entrée de la poitrine.

DÉVELOPPEMENT DE L'APPAREIL DIGESTIF.

Dans ce paragraphe, on étudiera d'abord le développement du canal alimentaire, puis celui des organes qui sont annexés à ce conduit.

A. Canal alimentaire. — On a vu comment l'embryon, en s'infléchissant en forme de nacelle, divisait la vésicule blastodermique en deux parties communiquant entre elles par un large pédicule. La partie externe est la vésicule ombilicale ; le pédicule, le conduit omphalo-mésentérique, et la partie interne, la cavité intestinale.

Cette dernière peut se décomposer en trois portions : l'*intestin antérieur*, qui formera le pharynx et l'œsophage ; l'*intestin postérieur*, qui donnera naissance au rectum, et l'*intestin moyen*, qui deviendra l'estomac et l'intestin.

L'intestin moyen est représenté d'abord par un tube cylindrique, uniforme, dont le diamètre se modifie ensuite pour constituer les organes compris entre l'œsophage et le rectum.

1° *Bouche*. — Elle commence par une dépression limitée par les bourgeons maxil-

lares. Ce *cul-de-sac buccal* s'agrandit de dehors en dedans et marche à la rencontre du pharynx, dont il n'est plus séparé à une certaine époque que par une mince membrane. Enfin, cette cloison se résorbe et la bouche communique avec les premières voies digestives. Jusqu'au troisième mois, la bouche est confondue avec les cavités nasales ; dès ce moment, apparaît la voûte palatine qui isole les deux cavités.

2° *Langue*. — Représentée d'abord par une petite saillie des bourgeons maxillaires, la langue se complète par l'adjonction à cette saillie d'un bourgeon parti du deuxième arc branchial. Son épithélium et ses glandes proviennent du feuillet blastodermique externe ; ils se développent aux troisième et quatrième mois.

3° *Pharynx et œsophage*. — Ces deux organes s'agrandissent et s'allongent au fur et à mesure que le fœtus se développe. L'œsophage communiquait d'abord avec la trachée ; il se ferme insensiblement et finit par se séparer complètement de ce conduit.

4° *Estomac*. — Il se forme par la dilatation de la partie antérieure de l'intestin moyen. Cette dilatation est fusiforme et son grand axe est longitudinal ; elle s'incurve bientôt et son grand axe devient transversal. Chez les animaux ruminants, l'estomac est simple au moment de son apparition, mais il ne tarde pas à montrer des sillons à sa surface, et à son intérieur des cloisons comme à l'état normal. Pendant la vie fœtale, l'estomac est peu volumineux ; ses dimensions augmentent rapidement après la naissance, surtout lorsque l'animal prend des aliments solides. Chez les ruminants, on remarque pendant le régime lacté, une prédominance de la caillette sur les autres compartiments gastriques ; dès que le jeune sujet consomme des aliments fibreux, le rumen s'accroît rapidement et bientôt il devient l'organe le plus considérable.

5° *Intestin*. — Le tube intestinal possède d'abord un calibre uniforme ; mais bientôt on distingue les diverses régions qui le composent. D'après A. Baer, le cæcum se montre de bonne heure chez les animaux oûlés ; il est situé au voisinage du conduit omphalo-mésentérique. Ce conduit se détache de l'extrémité d'une anse intestinale qui est entraînée vers l'anneau ombilical ; pendant que celui-ci s'atrophie et marche vers une oblitération complète, l'anse intestinale remonte du côté de la cavité abdominale.

L'intestin, qui est lisse à sa face interne dans les deux premiers mois, présente pendant le troisième les villosités et les glandes de Lieberkuhn. Les glandes de Brunner et les follicules clos se montrent un peu plus tard.

6° *Rectum*. — Il provient de l'intestin postérieur ; il se développe comme le reste de l'intestin.

7° *Anus*. — Vers l'extrémité caudale du fœtus, on remarque une dépression analogue au cul-de-sac buccal. Cette dépression se creuse de plus en plus et se relie au rectum et aux organes génito-urinaires. Plus tard, elle se sépare de ces derniers, et appartient alors exclusivement au canal alimentaire.

B. *Annexes du canal alimentaire*. — Ce sont les glandes salivaires, les dents, le foie, le pancréas et la rate.

1° *Glandes salivaires*. — Elles se développent dans un bourgeon cellulaire solide qui est en relation avec l'épithélium des premières parties de l'appareil digestif. Ce bourgeon grossit et en même temps se creuse de cavités avant la forme des culs-de-sac glandulaires. La glande sous-maxillaire est celle qui apparaît la première ; d'après Bischoff, on la voit entièrement sur un fœtus de vache de douze lignes. La parotide est celle qui se forme en dernier lieu.

2° *Dents*. — Ces organes se développent à l'intérieur d'une cavité appelée sac ou follicule dentaire, au moyen des éléments de trois germes, l'un appartenant à l'ivoire, l'autre à l'émail, et le troisième au ciment.

Follicule. — Le *follicule dentaire* est une cavité ovoïde dont les parois comprennent deux couches : l'externe est fibreuse et complète ; l'interne, molle et gélatiniforme, se trouve reliée, vers son fond, à l'organe ou *germe de l'ivoire*. Celui-ci est une saillie qui se détache du fond du follicule ; il a exactement la forme de la dent. Sa structure comprend, au centre, un tissu conjonctif délicat, pourvu de vaisseaux et de nerfs, et, à la surface, une couche de cellules allongées. Au sommet du follicule, en face du germe de l'ivoire, existe le *germe de l'émail* ; il s'applique exactement sur la pulpe dentaire qu'il coiffe comme une sorte de capuchon. Il se compose d'une petite masse de tissu conjonctif muqueux recouverte d'une couche de cellules cylindriques, reliée à l'épithélium buccal par le *gubernaculum dentis*. Quant à l'*organe du ciment*, il existerait manifestement chez le poulain, d'après M. Magitot. On le trouve à la base du germe de l'ivoire ; il disparaît rapidement après avoir rempli son rôle.

Comment se développent les différentes parties du follicule dentaire ? — Sur le bord libre des maxillaires, l'épithélium de la muqueuse buccale forme une saillie allongée nommée *crête dentaire*. Au-dessous de cette crête, l'épithélium constitue un bourgeon qui augmente de volume et s'enfonce dans la profondeur de la muqueuse. Ce bourgeon cellulaire est le germe de l'émail ; il présente une couche de cellules cylindriques à sa surface profonde, et, à son centre, des cellules arrondies. Après un certain temps, il n'est plus relié à l'épithélium que par un cordon très-mince de cellules, le *gubernaculum dentis*. Pendant que ce germe de l'émail pousse de dehors en dedans, il recouvre par son fond un bourgeon conjonctif qui s'élève du derme muqueux. Les deux bourgeons s'adaptent réciproquement ; puis autour d'eux le tissu conjonctif se condense et donne naissance aux parois du follicule. On voit, d'après cela, que l'organe de l'émail est une dépendance de l'épithélium, et l'organe de l'ivoire une production du derme muqueux.

Formation de l'ivoire, de l'émail et du ciment. — L'ivoire et l'émail se développent par la modification des éléments situés à la surface de leur germe.

On a vu que le germe de l'ivoire ou pulpe dentaire avait exactement la forme de la dent future, par conséquent l'ivoire qui prendra naissance à sa périphérie présentera la forme de cette dent. L'*ivoire* est constitué par les cellules du germe qui s'allongent, poussent des prolongements, *fibres dentaires*, ramifiées et anastomosées, et par une substance intercellulaire qui s'imprègne de sels calcaires, se moule autour des fibres tout en formant les canalicules dentaires.

L'*émail* provient des cellules profondes de son germe qui s'allongent en prismes et se durcissent en s'appliquant à la surface de l'ivoire.

Le *ciment* se développe aux dépens des parois du fond du follicule, d'après les règles de l'ossification du tissu conjonctif.

Éruption. — Au fur et à mesure que l'ivoire se forme, la dent augmente de longueur et presse de bas en haut le germe de l'émail ; celui-ci, constamment comprimé, s'atrophie et finit par disparaître, lorsque la dent est arrivée au sommet du follicule. Par le même procédé, le jeune organe perce le follicule dentaire, la gencive, et fait son éruption au dehors.

Tel est le mode de développement des dents caduques. Les dents persistantes se forment de la même manière ; on voit même, pendant le développement du germe de l'émail des dents caduques, un bourgeon se détacher de ce germe et se porter en arrière pour servir plus tard à la formation de la dent persistante.

3° *Foie.* — Cette glande commence à se développer de très-bonne heure dans toutes les espèces. Elle apparaît à la surface de l'intestin duodénal sous la forme de deux

ou d'un plus grand nombre de bourgeons, suivant le nombre des lobules du foie de l'adulte. A ces bourgeons externes correspondent des bourgeons internes partis de l'épithélium intestinal.

Les premiers grandissent et enveloppent la veine omphalo-mésentérique; les seconds se ramifient à leur intérieur et forment le système des canaux biliaires.

Le foie s'accroît rapidement, et vers le tiers de la vie utérine il remplit presque entièrement la cavité abdominale; plus tard son accroissement est moins marqué; toutefois, dans le fœtus à terme, le foie est proportionnellement plus volumineux que dans l'adulte.

4° *Pancréas*. — Le pancréas se montre d'abord, ainsi que les glandes salivaires, sous la forme d'un bourgeon cellulaire plein qui se creuse ensuite de cavités ramificantes.

5° *Hate*. — D'après Bischoff, ce corps se développerait au deuxième mois sur la grande courbure de l'estomac. D'après Arnold, il se formerait en même temps que le pancréas dans une languette étendue de l'estomac au duodénum. Il se séparerait ensuite du pancréas et se fixerait à l'estomac, où ses éléments prendraient le caractère du tissu splénique.

DÉVELOPPEMENT DE L'APPAREIL GÉNITO-URINAIRE.

Le développement des organes génitaux est rapproché de celui des organes urinaires, car les appareils qu'ils forment ont quelques parties communes.

Immédiatement après la formation de l'intestin, les organes génito-urinaires sont suppléés par les corps de Wolff.

Les *corps de Wolff*, *corps d'Oken*, *reins primordiaux*, sont des organes à structure glandulaire, qui s'étendent en avant de la colonne vertébrale, depuis le cœur jusqu'au bassin. Ils sont constitués par de petits canalicules transversaux, remplis par un liquide blanchâtre, s'abouchant sur un canal excréteur commun, parallèle à la colonne vertébrale, ouvert inférieurement dans la portion de l'allantoïde qui deviendra la vessie urinaire.

Les corps de Wolff, placés en arrière du péritoine, sont fixés par deux replis séreux : l'un antérieur, *ligament diaphragmatique du corps de Wolff*; l'autre postérieur, *ligament lombaire du corps de Wolff*.

Ces organes fournissent un liquide analogue à l'urine; mais leur sécrétion subit bientôt de profondes modifications. En effet, les corps de Wolff ne tardent pas à s'atrophier et à disparaître plus ou moins rapidement, suivant les espèces : une partie sert au développement des organes génitaux; l'autre se déforme et donne naissance à des organes dont la signification est inconnue, tels que l'organe de Rosenmüller, très-développé chez la jument, et les canaux de Gärtner, visibles dans la vache, la lapine.

A. *Organes urinaires*. — On a vu plus haut comment l'allantoïde dérivait de la portion terminale de l'intestin, reste à dire ici que la *vessie urinaire* dérive de l'allantoïde. Ce réservoir est le résultat de la dilatation de la partie abdominale de l'allantoïde. Pendant la vie fœtale, la vessie s'étend par le canal de l'*ouraque* jusqu'à l'anneau ombilical; mais, après la naissance, l'ouraque s'oblitére et la vessie se retire dans le fond de la cavité pelvienne. Plus loin, on étudiera le développement du canal de l'urèthre.

Les *reins* apparaissent longtemps après le corps de Wolff; ils se montrent sous la forme de deux culs-de-sac creux constitués par un refoulement de la paroi supérieure

de la petite vésicule de l'allantoïde. Ces petits culs-de-sac se ramifient et sont remplacés ensuite par des bourgeons pleins, à l'intérieur desquels se développent les canalicules urinaires et les corpuscules de Malpighi. Les reins, d'après certains observateurs, se mettraient plus tard en communication avec les uretères, qui se développeraient isolément dans le feuillet moyen du blastoderme. (Pour plus de détails, voyez livre IV, page 513.)

B. Organes génitaux. — Les organes génitaux du mâle et de la femelle présentent, au début de leur développement, les plus grandes analogies. Pendant un certain temps, il est impossible de distinguer les sexes ; aussi quelques auteurs proposent-ils d'appeler cette période de développement, état indifférent des organes génitaux. Plus tard les sexes se dessinent, et cette dernière période du développement peut être étudiée dans les organes génitaux internes et dans les organes externes.

1° État indifférent des organes génitaux internes. — Vers la sixième semaine, on voit apparaître sur la face inférieure et près du bord interne des corps de Wolff, un petit cordon blanchâtre qui augmente de volume en conservant à peu près la même position. Ce nouvel organe est la *glande génitale*, glande fixée au corps de Wolff par des replis séreux, et formée d'une masse de jeunes cellules soutenues par une membrane d'enveloppe.

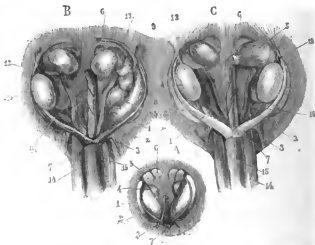

FIG. 367. — Organes urinaires et sexuels d'un embryon de veau, d'après Külliker (*).

Le développement de cette glande est accompagnée de la formation du *conduit de Müller* ou *conduit génital*, qui se montre en dedans et en avant du conduit de Wolff. Le conduit de Müller est tout d'abord une colonne cellulaire solide qui se creuse ensuite d'une cavité ; il se termine en cul-de-sac à son extrémité supérieure, et s'ouvre, en bas, dans la vessie, au voisinage du conduit de Wolff.

(*) A. Embryon du sexe féminin. — 1, corps de Wolff ; 2, conduit de Wolff avec le conduit de Müller en dedans de lui ; 3, ligament lombaire du corps de Wolff ; 4, ovaire avec ses replis péritonéaux supérieur et inférieur ; 5, rein ; 6, capsule surrénale ; 7, cordon génital formé par l'union des conduits de Wolff et des conduits de Müller.

B. Embryon plus âgé du sexe masculin ; le testicule est entré à gauche. — 1 à 7, idem que pour la figure précédente ; 8, conduit de Müller ; 10, testicule ; 11, ligament inférieur du testicule ; 12, ligament supérieur du testicule ; 13, ligament diaphragmatique du corps de Wolff ; 14, artère ombilicale ; 15, vessie.

C. Embryon du sexe féminin. — 16, ligament inférieur de l'ovaire ; 18, ouverture à l'extrémité supérieure du conduit de Müller.

Développement des organes génitaux internes du mâle. — Ils résultent des modifications de la glande génitale et des conduits de Müller. — Le testicule provient de la glande qui se raccourcit et s'élargit un peu, pendant que son tissu se transforme en canalicules séminifères. La tête de l'épididyme est formée par la partie moyenne du corps de Wolff; la queue de l'épididyme, le canal déférent, le canal éjaculateur dérivent du conduit de Wolff. Enfin, les vésicules séminales et l'origine de l'urèthre sont formées par l'extrémité postérieure des conduits de Müller qui s'est confondue et ouverte dans le sinus uro-génital. On appelle ainsi le canal très-court qui fait communiquer la vessie avec le cloaque.

Le testicule développé reste dans la cavité abdominale on descend dans le trajet inguinal jusque dans les bourses. Le mécanisme de la descente du testicule ayant été expliqué à propos des organes génitaux, il est inutile d'y revenir en ce moment.

Développement des organes génitaux internes de la femelle. — L'ovaire dérive de la glande génitale dont les éléments anatomiques se disposent de façon à former le stroma, les follicules de Graaf et les ovules. La trompe et son pavillon sont formés par la partie antérieure du conduit de Müller, dont l'extrémité présente un petit orifice linéaire. L'utérus et le vagin proviennent de la partie postérieure des conduits de Müller. Ces conduits s'accolent l'un à l'autre et finissent même par se confondre en arrière pour former un canal simple. La fusion de ces canaux répond au vagin et au corps de l'intérus; les deux portions divergentes de ces conduits comprises entre le point de fusion et les trompes forment les cornes utérines.

L'utérus et le vagin sont d'abord placés bont à bout sans ligne de démarcation; mais vers le sixième mois le col de l'utérus commence à se dessiner.

2^e *État indifférent des organes génitaux externes.* — L'intestin se termine par le cloaque, cavité où viennent s'ouvrir le tube digestif et la vessie par le sinus uro-génital. Cette confusion cesse assez vite par le développement d'une cloison transversale qui divise le cloaque en deux parties : l'ouverture anale et l'orifice uro-génital. A l'extrémité inférieure de ce dernier orifice apparaît le tubercule génital, rudiment de la verge ou du clitoris, tubercule entouré de replis cutanés, dits replis génitaux. Le tubercule génital augmente de volume et se creuse d'un sillon qui se dirige d'arrière en avant. Jusqu'à ce moment, il est impossible de faire la distinction des sexes.

Développement des organes génitaux externes du mâle. — Le sexe masculin se prononce par le développement rapide du tubercule génital, qui devient le pénis et dont l'extrémité se renfle pour constituer le gland. Le sillon génital se ferme en arrière et forme ainsi le canal de l'urèthre. Les replis se recourbent l'un vers l'autre au-dessous du pénis, se soudent sur la ligne médiane et donnent naissance aux bourses. Grâce à ces modifications, l'appareil digestif se sépare nettement des organes génito-urinaires, et le canal de l'urèthre se met en relation avec la vessie et les conduits excréteurs du testicule.

Développement des organes génitaux externes de la femelle. — L'état indifférent des organes génitaux donne assez facilement le type féminin. Le sinus uro-génital forme la cavité vulvaire ou vestibule du vagin, si prononcé chez les brutes. Le tubercule génital devient le clitoris. Le sillon génital se ferme sur un point de son étendue pour constituer le périnée. Les replis génitaux forment les lèvres de la vulve. Quant aux mamelles, dépendances des organes de la génération, elles apparaissent dès le premier mois de la vie utérine.

CHAPITRE IV

DE L'ŒUF DES OISEAUX.

On a lu, à propos de l'ovaire des oiseaux, que les ovules formaient à peu près toute la masse de ces organes. Lorsqu'il quitte la grappe ovarienne, l'œuf des oiseaux présente les mêmes parties que celui des mammifères ; il n'en diffère que par son énorme volume. C'est en cheminant dans l'oviducte qu'il se revêt d'une couche épaisse d'albumine et qu'il s'enveloppe d'une membrane blanchâtre, puis d'une coquille pour passer à l'état d'œuf proprement dit, tel qu'on le comprend dans le langage ordinaire. Il se compose donc alors de l'ovule et de parties accessoires.

OVULE. — On trouve dans l'ovule : 1° une *membrane vitelline*, plus mince proportionnellement que dans l'œuf des mammifères ; elle est de nature fibreuse et présente sur un point de sa surface : 2° la *cicatrice* (*m*), épaississement blanchâtre, au centre duquel existe, 3° la *vésicule germinative* ou de *Purkinje* (*l*) ; 4° le *jaune* ou *vitellus* (*h*), qui remplit la membrane enveloppante. Dans la masse du jaune on aperçoit une apparence de cavité (*i*) en forme de bouteille dont le long goulot (*k*) viendrait s'appuyer sur la cicatrice.

Le vitellus de l'œuf des oiseaux diffère de celui des mammifères par sa composition anatomique. En effet, il est entièrement constitué par des globules dits *globules vitellins*. Ces globules sont blanchâtres, au centre de l'œuf, et munis seulement de quelques noyaux ; dans le reste de la masse, ces globules sont beaucoup plus volumineux et remplis d'un grand nombre de granulations qui leur donnent la couleur jaune. C'est la présence de globules vitellins clairs et à noyaux au centre de l'œuf qui a fait croire à l'existence de la cavité en forme de goulot appelée *latebra* par Purkinje.

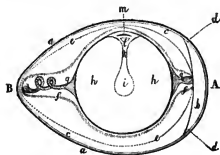

FIG. 368. — Œuf d'oiseau, d'après de Baër (*).

PARTIES ACCESSOIRES. — Elles comprennent : 1° le *blanc* ou *albumen*, disposé en trois couches de densité différente, couches qui ont été déposées autour du jaune à trois époques du trajet de l'œuf à travers l'oviducte ; 2° les *chalazés*, espèces de ligaments albumineux, roulés en spirale et rattachant le jaune à la membrane testacée ; 3° la *membrane testacée* ou *coquillière*, qui présente vers le pôle obtus un dédouble-

(*) A, pôle obtus de l'œuf ; B, pôle aigu. — a, coquille ; b, chambre à air comprise entre deux replis d, d, de la membrane testacée ; c, membrane testacée ; e, e, f, albumen ou blanc : il est clair en e, e, épais en f, f, f, f, ligament du jaune ou chalazé ; h, h, jaune ou vitellus ; i, k, apparence de cavité en forme de bouteille à long goulot ; l, vésicule germinative ; m, cicatrice.

ment en deux lames, entre lesquelles se trouve : 4° la *chambre à air*, ainsi nommée, du gaz qu'elle renferme ; 5° la *coquille*, décomposable en plusieurs couches.

La *membrane testacée* ou *coquillière* est constituée par un tissu fibreux fortement feutré ; elle doit son opacité à l'air qu'elle renferme dans les mailles de son tissu.

La *coquille* est très-solide, imprégnée de sels calcaires, et parcourue par un grand nombre de cavités qui viennent s'ouvrir à sa surface. Lorsqu'on l'examine attentivement, on remarque qu'elle présente un reflet plus ou moins brillant, et dans sa masse un sablé assez fin.

Landois, qui a complété les recherches de Wittich sur l'œuf des oiseaux, distingue plusieurs couches dans la coquille ; du reste, leur nombre peut varier avec les espèces. La coquille, remplissant un rôle purement protecteur, est d'autant plus solide et compliquée, que les œufs sont plus exposés aux intempéries.

Indépendamment de la membrane testacée que Landois rattache à la coquille sous le nom de couche fibreuse, cet auteur reconnaît la *couche des glandes utérines* et la *couche spongieuse*. Celle-là est fortement imprégnée de sels calcaires et parsemée dans sa profondeur d'un grand nombre de petits corps arrondis, qui sont les restes des glandes utérines, et donnent, par leur présence, l'aspect sablé de la coque. Quant à la couche spongieuse, elle est privée de structure et analogue au mucus solidifié.

Cette description a démontré que l'œuf des oiseaux se distingue par le volume considérable du vitellus et l'adjonction à celui-ci de parties accessoires qui donnent à l'œuf de grandes dimensions et une grande solidité. On comprend sans peine ces différences, quand on songe que l'embryon doit y trouver tous les matériaux de son développement, développement qui s'opère en dehors de la mère. C'est dans le vitellus et l'albumen que le jeune sujet puisera les éléments que le mammifère va chercher dans la muqueuse utérine sur laquelle il se fixe.

FIN

22 GEN 1872

TABLE DES MATIÈRES

AVANT-PROPOS.....	v
CONSIDÉRATIONS GÉNÉRALES.....	1
Définition et division de l'anatomie.....	1
Énumération et classification des espèces animales domestiques.....	2
Idée générale sur l'organisation des animaux, ordre suivi pour en étudier les appareils..	3

LIVRE PREMIER

APPAREIL DE LA LOCOMOTION.

PREMIÈRE SECTION. — DES OS.....	7
CHAPITRE I. — Des os en général.	7
Art. I. — Du squelette.....	8
Art. II. — Principes généraux applicables à l'étude de tous les os.....	12
Nom. — Situation. — Direction. — Configuration des os.....	13
Conformation intérieure des os. — Structure des os.....	15
Développement des os.....	18
CHAPITRE II. — Des os des mammifères en particulier.	20
Art. I. — Colonne vertébrale.....	20
Caractères communs à toutes les vertèbres.....	20
Caractères propres aux vertèbres de chaque région.....	22
1° Vertèbres cervicales.....	22
2° Vertèbres dorsales.....	25
3° Vertèbres lombaires.....	26
4° Sacrum.....	27
5° Vertèbres coccygiennes.....	28
Du rachis en général.....	29
Caractères différentiels de la colonne vertébrale des animaux autres que les solipèdes.	30
Comparaison de la colonne vertébrale de l'homme avec celle des animaux domes-	35
tiques.....	
Art. II. — De la tête.....	37
Des os du crâne.....	37
1° Occipital.....	37
2° Pariétal.....	39
3° Frontal.....	39
4° Ethmoïde.....	41
5° Sphénoïde.....	43
6° Temporal.....	45
Des os de la face.....	48
1° Maxillaire supérieur ou grand sus-maxillaire.....	48
2° Intermaxillaire, os incisif, ou petit sus-maxillaire.....	50
3° Palatin.....	50
4° Pterygoïdien.....	51
5° Zygomatique.....	51
6° Lacrymal.....	52
7° Os propre du nez ou sus-nasal.....	52
8° Cornets.....	53
9° Vomer.....	54
10° Maxillaire inférieur.....	55
11° De l'hyoïde.....	56
De la tête en général.....	57
Caractères différentiels de la tête des animaux autres que les solipèdes.....	59
Comparaison de la tête de l'homme avec celle des animaux domestiques.....	70
Art. III. — Du thorax.....	74
Des os du thorax en particulier.....	75
1° Sternum du cheval.....	75
2° Côtes.....	76
Du thorax en général.....	78

Caractères différentiels du thorax dans les animaux autres que les solipèdes.....	78
1° Sternum.....	78
2° Côtes.....	79
Comparaison du thorax de l'homme avec celui des animaux domestiques.....	79
1° Sternum.....	79
2° Côtes.....	81
Art. IV. — Membres antérieurs.....	81
Épaule.....	81
Omoplate ou scapulum.....	81
Bras.....	83
Humérus.....	83
Avant-bras.....	85
1° Radius.....	85
2° Cubitus.....	85
Pied antérieur.....	87
1° Os du carpe.....	88
2° Os du métacarpe.....	90
3° Os du doigt ou de la région phalangienne.....	91
Caractères différentiels du membre antérieur des animaux autres que les solipèdes.....	92
Comparaison du membre thoracique de l'homme avec celui des animaux domestiques.....	92
Art. V. — Membres postérieurs.....	101
Bassin.....	101
A. Coxal.....	101
B. Du bassin en général.....	104
Cuisse.....	107
Fémur.....	108
Jambe.....	110
1° Tibia.....	110
2° Péroné.....	111
3° Rotule.....	111
Pied postérieur.....	112
1° Os du tarse.....	112
2° Os du métatarse.....	114
3° Os de la région digitale.....	114
Caractères différentiels du membre postérieur dans les animaux autres que les solipèdes.....	114
Comparaison du membre abdominal de l'homme avec celui des animaux domestiques.....	117
Art. VI. — Des membres en général et de leur parallèle.....	119
CHAPITRE III. — Des os chez les oiseaux.....	122
CHAPITRE IV. — Théorie sur la constitution vertébrale du squelette.....	131
DEUXIÈME SECTION. — DES ARTICULATIONS.....	134
CHAPITRE I. — Des articulations en général.....	134
Caractères généraux des diarthroses.....	135
Caractères généraux des synarthroses.....	140
Caractères généraux des amphiarthroses ou symphyses.....	141
CHAPITRE II. — Des articulations des mammifères en particulier.....	141
Art. I. — Articulations du rachis.....	142
Articulations des vertèbres entre elles ou intervertébrales.....	142
Art. II. — Articulation de la tête.....	148
1° Articulation axoïdo-atloïdienne.....	148
2° Articulation atloïdo-occipitale.....	149
3° Articulations des os de la tête entre eux.....	150
4° Articulation temporo-maxillaire.....	150
5° Articulations hyoïdiennes.....	151
Art. III. — Articulations du thorax.....	152
1° Articulations des côtes avec la colonne vertébrale, ou vertébro-costales.....	152
2° Articulations chondro-sternales, ou mieux sterno-costales.....	154

3° Articulations des côtes avec leurs cartilages, ou chondro-costales	154
4° Articulations des cartilages costaux entre eux	154
5° Articulation sternale particulière au bœuf et au porc	155
6° Des articulations du thorax considérées d'une manière générale sous le rapport des mouvements	155
Art. IV. — Articulations des membres antérieurs	155
1° Articulation scapulo-humérale	155
2° Articulation du coude ou huméro-radiale	157
3° Articulation radio-cubitale	159
4° Articulations du carpe	161
5° Articulations intermétacarpiennes	165
6° Articulation métacarpo-phalangienne	166
7° Articulation de la première phalange avec la seconde, ou première articulation interphalangienne	169
8° Articulation de la seconde phalange avec la troisième, ou deuxième articulation interphalangienne, ou articulation du pied	171
Art. V. — Articulations des membres postérieurs	173
1° Articulations du bassin	173
2° Articulation coxo-fémorale	175
3° Articulation fémoro-tibiale	177
4° Articulation péronéo-tibiale. — 5° Articulations du tarse ou du jarret	182
CHAPITRE III. — Des articulations chez les oiseaux	187
TROISIÈME SECTION. — DES MUSCLES.	188
CHAPITRE I. — Considérations générales sur les muscles striés	189
Structure des muscles striés	192
Propriétés physico-chimiques des muscles striés	195
Propriétés physiologiques des muscles striés	195
Annexes des muscles	197
Manière d'étudier les muscles	198
CHAPITRE II. — Des muscles des mammifères en particulier	200
Art. I. — Muscles du tronc	200
Région sous-cutanée	200
Pannicule charnue	200
Région cervicale	201
A. Région cervicale supérieure ou spinale du cou	201
1° Rhomboïde	202
2° Angulaire de l'omoplate	202
3° Splenius	203
4° Grand complexus	203
5° Petit complexus	205
6° Transversaire épineux du cou	206
7° Intertransversaires du cou	207
8° Grand oblique de la tête	207
9° Petit oblique	207
10° Grand droit postérieur de la tête	207
11° Petit droit postérieur	208
B. Région cervicale inférieure ou trachéenne	208
1° Peaucier du cou	208
2° Mastoïdo-huméral	209
3° Sterno-maxillaire	210
4° Sterno-hyoïdien	211
5° Sterno-thyroïdien	211
6° Omoplat-hyoïdien ou sous-scapulo-hyoïdien	211
7° Grand droit antérieur de la tête	211
8° Petit droit antérieur de la tête	212
9° Petit droit latéral	212
10° Scalène	212
11° Long du cou	212
Caractères différentiels des muscles de la région cervicale dans les animaux autres que les solipèdes	212

A. Région cervicale antérieure.....	213
B. Région cervicale inférieure ou trachéenne.....	215
Région spinale du dos et des lombes.....	216
1° Trapèze.....	216
2° Grand dorsal.....	217
3° Petit dentelé antérieur.....	218
4° Petit dentelé postérieur.....	218
5° Ilio-spinal.....	219
6° Intercostal commun.....	221
7° Transversaire épineux du dos et des lombes.....	222
Caractères différentiels des muscles de la région spinale du dos et des lombes dans les animaux autres que les solipèdes.....	222
Comparaison des muscles du dos, de la nuque et du cou de l'homme avec les muscles analogues des animaux domestiques.....	223
A. Muscles du dos et de la nuque.....	223
B. Muscles du cou.....	225
Région sous-lombaire ou lombaire inférieure.....	225
1° Fascia iliaque, ou aponévroseombo-iliaque.....	225
2° Grand psoas.....	226
3° Psoas iliaque.....	227
4° Petit psoas.....	227
5° Carré des lombes.....	228
6° Intertransversaires des lombes.....	228
Caractères différentiels des muscles de la région sous-lombaire ou lombaire inférieure dans les animaux autres que les solipèdes.....	228
Comparaison des muscles sous-lombaires de l'homme avec ceux des animaux.....	229
Région coccygienne.....	229
1° Sacro-coccygiens.....	229
2° Ischio-coccygiens.....	230
Région de la tête.....	230
A. Région faciale ou du chanfrein.....	231
1° Labial.....	231
2° Alvéolo-labial.....	232
3° Zygomato-labial.....	233
4° Lacrymo-labial ou lacrymal.....	233
5° Sus-naso-labial.....	233
6° Sus-maxillo-labial.....	234
7° Grand sus-maxillo-nasal.....	234
8° Petit sus-maxillo-nasal.....	234
9° Naso-transversal.....	235
10° Mitoyen antérieur.....	235
11° Maxillo-labial.....	235
12° Mento-labial ou muscle de la houppe du menton.....	236
13° Mitoyen postérieur.....	236
B. Région massétérine ou temporo-maxillaire.....	236
1° Masséter.....	236
2° Temporal ou crotaphite.....	236
3° Ptérygoidien interne.....	237
4° Ptérygoidien externe.....	238
5° Digastrique.....	238
C. Région hyoïdienne.....	239
1° Mylo-hyoïdien.....	239
2° Génio-hyoïdien.....	240
3° Stylo-hyoïdien.....	240
4° Kérato-hyoïdien.....	240
5° Occipito-styloïdien.....	241
6° Transversal de l'hyoïde.....	241
Caractères différentiels des muscles de la tête dans les animaux domestiques autres que les solipèdes.....	241
A. Région faciale ou du chanfrein.....	241
B. Région massétérine ou temporo-maxillaire.....	243
C. Région hyoïdienne.....	243

Comparaison des muscles de la tête de l'homme avec ceux des animaux domestiques.	244
A. Muscles épierâniens.	244
B. Muscles de la face.	244
C. Muscles de la mâchoire inférieure.	246
D. Muscles hyoïdiens.	246
Région axillaire.	246
1° Pectoral superficiel.	246
2° Pectoral profond.	247
Caractères différentiels des muscles de la région axillaire dans les animaux domestiques autres que les solipèdes.	249
Région costale.	249
1° Grand dentelé.	250
2° Transversal des côtes.	250
3° Intercostaux externes.	250
4° Intercostaux internes.	251
5° Sûs-costaux.	251
6° Triangulaire du sternum.	251
Caractères différentiels des muscles de la région costale dans les animaux autres que les solipèdes.	252
Comparaison des muscles du thorax de l'homme avec ceux des animaux domestiques.	252
Région abdominale inférieure.	252
1° Tunique abdominale.	253
2° Ligne blanche.	253
3° Grand oblique ou oblique externe de l'abdomen.	254
4° Petit oblique ou oblique interne de l'abdomen.	256
5° Grand droit de l'abdomen.	257
6° Transverse de l'abdomen.	258
Caractères différentiels des muscles de la région abdominale dans les animaux autres que les solipèdes.	258
Comparaison des muscles abdominaux de l'homme avec ceux des animaux.	260
Région diaphragmatique.	260
Diaphragme.	260
Caractères différentiels du diaphragme des animaux autres que les solipèdes.	262
Comparaison du diaphragme de l'homme avec celui des animaux.	263
Art. II. — Muscles des membres antérieurs.	263
Muscles de l'épaule.	263
A. Région scapulaire externe.	263
1° Aponévrose scapulaire externe.	263
2° Long abducteur du bras ou portion scapulaire du deltoïde.	263
3° Court abducteur du bras ou petit rond.	265
4° Sûs-épineux.	265
5° Sûs-épineux.	265
B. Région scapulaire interne.	266
1° Sûs-scapulaire.	266
2° Adducteur du bras ou grand rond.	267
3° Coraco-brachial, coraco-huméral ou omo-brachial.	268
4° Scapulo-huméral grêle.	268
Caractères différentiels des muscles de l'épaule dans les animaux autres que les solipèdes.	268
Comparaison des muscles de l'épaule de l'homme avec ceux des animaux.	269
Muscles du bras.	270
A. Région brachiale antérieure.	271
1° Long fléchisseur de l'avant-bras ou biceps brachial.	271
2° Court fléchisseur de l'avant-bras ou brachial antérieur.	272
B. Région brachiale postérieure.	273
1° Long extenseur de l'avant-bras.	273
2° Gros extenseur de l'avant-bras.	273
3° Court extenseur de l'avant-bras.	273
4° Moyen extenseur de l'avant-bras.	274
5° Petit extenseur de l'avant-bras.	274
Caractères différentiels des muscles du bras chez les animaux autres que les solipèdes.	275

Comparaison des muscles du bras de l'homme avec ceux des animaux.....	275
Muscles de l'avant-bras.....	276
Aponévrose antibrachiale.....	276
A. Région antibrachiale antérieure.....	277
1° Extenseur antérieur du métacarpe.....	277
2° Extenseur oblique du métacarpe.....	278
3° Extenseur antérieur des phalanges.....	278
4° Extenseur latéral des phalanges.....	279
B. Région antibrachiale postérieure.....	280
1° Fléchisseur externe du métacarpe.....	280
2° Fléchisseur oblique du métacarpe.....	281
3° Fléchisseur interne du métacarpe.....	281
4° Fléchisseur superficiel ou sublime des phalanges.....	281
5° Fléchisseur profond des phalanges.....	283
Caractères différentiels des muscles de l'avant-bras dans les animaux autres que les solipèdes.....	284
Muscles propres à l'avant-bras des carnassiers.....	284
1° Extenseur propre du pouce et de l'index.....	288
2° Long supinateur.....	289
3° Court supinateur.....	290
4° Rond pronateur.....	290
5° Carré pronateur.....	290
Comparaison des muscles de l'avant-bras de l'homme avec ceux des animaux.....	290
A. Région antérieure.....	291
B. Région externe.....	291
C. Région postérieure.....	293
Muscles du pied antérieur ou de la main.....	293
A. Muscles du pied antérieur, ou de la main, chez les carnassiers.....	293
1° Court abducteur du pouce.....	293
2° Opposant du pouce.....	293
3° Court fléchisseur du pouce.....	294
4° Adducteur de l'index.....	294
5° Palmaraire cutané.....	294
6° Adducteur du petit doigt.....	294
7° Court fléchisseur du petit doigt.....	294
8° Opposant du petit doigt.....	294
9° Lombriquéux.....	295
10° Interosseux métacarpiens.....	295
B. Muscles du pied antérieur chez le porc.....	295
C. Muscles du pied antérieur chez les solipèdes.....	296
D. Muscles du pied antérieur chez les ruminants.....	296
Comparaison des muscles de la main de l'homme avec ceux des animaux.....	296
A. Muscles de l'éminence thénar.....	297
B. Muscles de l'éminence hypothénar.....	298
C. Muscles interosseux.....	298
Art. III. — Muscles des membres postérieurs.....	298
Muscles de la croupe ou région fessière.....	298
1° Fessier superficiel.....	299
2° Fessier moyen.....	299
3° Fessier profond.....	301
Caractères différentiels des muscles de la région fessière dans les animaux autres que les solipèdes.....	301
Comparaison des muscles fessiers de l'homme avec ceux des animaux.....	301
Muscles de la cuisse.....	302
A. Région crurale antérieure ou rotulienne.....	302
1° Muscles du fascia lata.....	302
2° Triceps crural.....	302
3° Grêle antérieur.....	303
B. Région crurale postérieure.....	304
1° Long vaste.....	304
2° Demi-tendineux.....	305
3° Demi-membraneux.....	306

C. Région crurale interne.....	306
1° Long adducteur de la jambe.....	307
2° Court adducteur de la jambe.....	307
3° Pectiné.....	308
4° Petit adducteur de la cuisse.....	309
5° Grand adducteur de la cuisse.....	309
6° Carré crural.....	310
7° Obturateur externe.....	310
8° Obturateur interne.....	311
9° Jumeaux du bassin.....	312
Caractères différentiels des muscles de la cuisse dans les animaux autres que les solipèdes.....	312
A. Région crurale antérieure.....	312
B. Région crurale postérieure.....	312
C. Région crurale interne.....	314
Comparaison des muscles de la cuisse de l'homme avec ceux des animaux.....	315
A. Muscles antérieurs.....	316
B. Muscles de la région postérieure.....	316
C. Muscles de la région interne.....	316
Muscles de la jambe.....	318
Aponévrose jambière.....	318
A. Région jambière antérieure.....	319
1° Extenseur antérieur des phalanges.....	319
2° Extenseur latéral des phalanges.....	320
3° Fléchisseur du métatarse.....	321
B. Région jambière postérieure.....	322
1° Jumeaux de la jambe ou gastro-cnémiens.....	323
2° Soléaire.....	324
3° Fléchisseur superficiel des phalanges ou perforé.....	324
4° Poplité.....	325
5° Fléchisseur profond des phalanges ou perforant.....	325
6° Fléchisseur oblique des phalanges.....	326
Caractères différentiels des muscles de la jambe dans les animaux autres que les solipèdes.....	326
A. Région jambière antérieure.....	326
B. Région jambière postérieure.....	329
Comparaison des muscles de la jambe de l'homme avec ceux des animaux.....	330
A. Région antérieure.....	330
B. Région externe.....	331
C. Région postérieure.....	331
Muscles du pied postérieur.....	333
Comparaison des muscles du pied de l'homme avec ceux des animaux.....	333
A. Région dorsale.....	333
B. Région plantaire.....	334
C. Muscles interosseux.....	335
CHAPITRE III. — Des muscles chez les oiseaux.....	335
CHAPITRE IV. — Tableau général des insertions musculaires chez les solipèdes.....	337

LIVRE DEUXIÈME

APPAREIL DE LA DIGESTION.

CHAPITRE I. — Considérations générales sur l'appareil de la digestion.....	347
CHAPITRE II. — De l'appareil digestif chez les mammifères.....	351
Art. I. — Organes préparateurs de l'appareil digestif.....	351
De la bouche.....	351
1° Des lèvres.....	352

2° Des joues.....	353
3° Du palais.....	354
4° De la langue.....	355
5° Du voile du palais.....	362
6° Des dents.....	365
7° De la bouche en général.....	375
Caractères différentiels de la bouche dans les animaux autres que les solipèdes.....	376
Comparaison de la bouche de l'homme avec celle des animaux.....	385
Des glandes salivaires.....	387
1° Glande parotide.....	388
2° Glande maxillaire ou sous-maxillaire.....	389
3° Glande sublinguale.....	391
4° Des glandes molaires.....	391
5° Glandes labiales, linguales et stapylines.....	392
Caractères différentiels des glandes salivaires dans les animaux autres que les solipèdes.....	392
Comparaison des glandes salivaires de l'homme avec celles des animaux.....	395
De la pharynx ou arrière-bouche.....	395
Caractères différentiels du pharynx dans les animaux autres que les solipèdes.....	399
Comparaison du pharynx de l'homme avec celui des animaux.....	400
De l'œsophage.....	400
Caractères différentiels de l'œsophage dans les animaux autres que les solipèdes.....	402
Comparaison de l'œsophage de l'homme avec celui des animaux.....	403
Art. II. — Organes essentiels de la digestion.....	403
De la cavité abdominale.....	403
Caractères différentiels de la cavité abdominale dans les animaux autres que les solipèdes.....	407
Comparaison de la cavité abdominale de l'homme avec celle des animaux.....	407
De l'estomac.....	408
1° De l'estomac chez les solipèdes.....	408
Caractères différentiels de l'estomac dans les animaux autres que les solipèdes.....	414
1° De l'estomac du lapin.....	414
2° De l'estomac du porc.....	414
3° De l'estomac des carnassiers.....	414
4° Des estomacs des ruminants.....	415
Comparaison de l'estomac de l'homme avec celui des animaux.....	425
De l'intestin.....	425
1° De l'intestin grêle.....	425
2° Du gros intestin.....	429
A. Cæcum.....	430
B. Côlon.....	433
C. Rectum.....	435
Caractères différentiels de l'intestin dans les animaux autres que les solipèdes.....	437
1° De l'intestin chez le lapin.....	437
2° De l'intestin des ruminants.....	437
3° De l'intestin chez le porc.....	439
4° De l'intestin des carnassiers.....	439
Comparaison de l'intestin de l'homme avec celui des animaux.....	440
Coup d'œil général et comparatif sur la portion abdominale ou essentielle du tube digestif.....	442
Organes annexes de la portion abdominale du tube digestif.....	443
1° Du foie.....	444
2° Du pancréas.....	451
3° De la rate.....	452
Caractères différentiels des organes annexes de la portion abdominale du tube digestif dans les animaux autres que les solipèdes.....	455
Comparaison des organes annexes de la portion abdominale du tube digestif de l'homme avec ceux des animaux.....	458
CHAPITRE III. — De l'appareil digestif chez les oiseaux.....	460

LIVRE TROISIÈME

APPAREIL DE LA RESPIRATION.

CHAPITRE I. — Appareil de la respiration chez les mammifères.	466
Des cavités nasales.	466
1° Des naseaux.	467
2° Des fosses nasales proprement dites.	468
3° Des sinus.	473
Caractères différentiels des cavités nasales dans les animaux autres que les solipèdes.	474
Comparaison des cavités nasales de l'homme avec celles des animaux.	476
Du tube aérien qui fait suite aux cavités nasales.	476
1° Larynx.	476
2° De la trachée.	484
3° Des bronches.	486
Caractères différentiels du tube aérien qui fait suite aux fosses nasales dans les animaux autres que les solipèdes.	488
Comparaison du larynx et de la trachée de l'homme avec ces mêmes organes chez les animaux domestiques.	489
Du thorax.	489
Caractères différentiels du thorax dans les animaux autres que les solipèdes.	492
Du poumon.	493
Caractères différentiels du poumon dans les mammifères domestiques autres que les solipèdes.	496
Comparaison du larynx, de la trachée et des poumons de l'homme avec ces mêmes organes chez les animaux.	497
Des corps glandiformes qui sont en connexion avec l'appareil respiratoire.	499
1° Corps thyroïde.	499
2° Thymus.	500
Caractères différentiels des corps glandiformes annexés à l'appareil respiratoire dans les animaux autres que les solipèdes.	501
CHAPITRE II. — De l'appareil respiratoire chez les oiseaux.	501

LIVRE QUATRIÈME

APPAREIL DE LA DÉPURATION URINAIRE.

1° Des reins.	513
2° Des urètres.	519
3° De la vessie.	520
4° Du canal de l'urèthre.	522
5° Des capsules surrénales.	522
Caractères différentiels de l'appareil de la dépuration urinaire dans les animaux autres que les solipèdes.	524
Comparaison de l'appareil de la dépuration urinaire de l'homme avec celui des animaux.	527

LIVRE CINQUIÈME

APPAREIL DE LA CIRCULATION.

PREMIÈRE SECTION. — DU CŒUR.	529
1° Du cœur dans son ensemble.	529
2° Conformation extérieure du cœur.	530
3° Conformation intérieure du cœur.	532
4° Structure du cœur.	537
5° Du péricarde.	542
6° Action du cœur.	543
Caractères différentiels du cœur dans les animaux domestiques autres que les solipèdes.	543
Comparaison du cœur de l'homme avec celui des animaux.	545

DEUXIÈME SECTION. — DES ARTÈRES.....	543
CHAPITRE I. — Considérations générales.	543
CHAPITRE II. — Artère pulmonaire	552
CHAPITRE III. — Artère aorte ou arbre aortique	552
Art. I. — Tronc aortique ou aorte primitive.....	553
Artères cardiaques ou coronaires.....	553
Art. II. — Artère aorte postérieure.....	554
Branches pariétales de l'aorte postérieure.....	555
1 ^o Artères intercostales.....	555
2 ^o Artères lombaires.....	556
3 ^o Artères diaphragmatiques.....	557
4 ^o Artère sacrée moyenne.....	557
Branches viscérales de l'aorte postérieure.....	557
1 ^o Tronc broncho-œsophagien.....	557
2 ^o Artère ou tronc cœliaque.....	558
3 ^o Artère grande mésentérique.....	560
4 ^o Artère petite mésentérique.....	564
5 ^o Artères rénales ou émulgones.....	565
6 ^o Artères spermaticques.....	566
7 ^o Artères petites testiculaires (mâle), artères utérines (femelle).....	566
Caractères différentiels de l'aorte postérieure et de ses branches collatérales dans les animaux domestiques autres que les solipèdes.....	567
1 ^o Aorte postérieure des ruminants.....	567
2 ^o Aorte postérieure du porc.....	569
3 ^o Aorte postérieure chez les carnassiers.....	569
Comparaison de l'aorte de l'homme avec celle des animaux.....	570
Art. III. — Artères iliaques internes ou troncs pelviens.....	571
1 ^o Artère ombilicale.....	571
2 ^o Artère honteuse interne ou bulbeuse.....	571
3 ^o Artère sous-sacrée ou sacrée latérale.....	573
4 ^o Artère iliaque-musculaire ou iléo-lombaire.....	574
5 ^o Artère fessière.....	574
6 ^o Artère obturatrice.....	575
7 ^o Artère iliaque-fémorale.....	576
Caractères différentiels des artères iliaques internes dans les animaux autres que les solipèdes.....	576
1 ^o Artères iliaques internes des ruminants.....	576
2 ^o Artères iliaques internes du porc.....	577
3 ^o Artères iliaques internes des carnassiers.....	577
Comparaison des artères iliaques internes de l'homme avec celles des animaux....	578
Art. IV. — Artères iliaques externes ou troncs cruraux.....	579
Artère fémorale.....	579
1 ^o Artère prépubienne.....	581
2 ^o Artère musculaire profonde, ou grande musculaire postérieure de la cuisse ou fémorale profonde.....	582
3 ^o Artère musculaire superficielle, ou grande musculaire antérieure.....	582
4 ^o Artères musculaires innommées, ou petites musculaires.....	583
5 ^o Artère saphène.....	583
Artère poplitée.....	583
Branches terminales de l'artère poplitée.....	584
1 ^o Artère tibiale postérieure.....	584
2 ^o Artère tibiale antérieure.....	585
3 ^o Artère pédiouse.....	585
Caractères différentiels des artères iliaques externes chez les animaux non solipèdes.....	590
1 ^o Artères iliaques externes des ruminants.....	590
2 ^o Artères iliaques externes du porc.....	591
3 ^o Artères iliaques externes des carnassiers.....	591
Comparaison des artères iliaques externes de l'homme avec celles des animaux....	592

Art. V. — Artère aorte antérieure.	594
Art. VI. — Troncs brachiaux, ou artères axillaires.	594
Branches collatérales des artères axillaires.	596
1 ^{re} Artère dorsale, dorso-musculaire ou cervicale transverse.	596
2 ^o Artère cervicale supérieure, cervico-musculaire, ou cervicale profonde.	596
3 ^o Artère vertébrale.	598
4 ^o Artère thoracique interne ou mammaire interne.	598
5 ^o Artère thoracique externe, mammaire externe ou thoracique inférieure.	599
6 ^o Artère cervicale inférieure ou trachéo-musculaire.	599
7 ^o Artère sus-scapulaire ou scapulaire supérieure.	599
8 ^o Artère sous-scapulaire ou scapulaire inférieure.	600
Branche terminale du tronc brachial, ou artère humérale.	600
1 ^{re} Artère radiale antérieure.	602
2 ^o Artère radiale postérieure.	602
1. Première branche terminale de l'artère radiale postérieure, ou tronc commun des interosseuses métacarpiennes.	603
2. Deuxième branche terminale de la radiale postérieure, ou artère collatérale du canon.	605
Caractères différentiels des artères axillaires dans les animaux non solipèdes.	605
1 ^{re} Artères axillaires des ruminants.	605
2 ^o Artères axillaires du porc.	608
3 ^o Artères axillaires des carnassiers.	609
Comparaison des artères axillaires de l'homme avec celles des animaux.	611
Art. VII. — Artères carotides primitives.	613
Artère occipitale.	615
Artère carotide interne.	617
Artère carotide externe.	619
1 ^{re} Artère maxillaire externe, faciale, ou glosso-faciale.	620
2 ^o Artère maxillo-musculaire.	623
3 ^o Artère auriculaire postérieure.	623
4 ^o Artère temporale superficielle, ou tronc temporal.	623
5 ^o Artère maxillaire interne ou gutturo-maxillaire.	624
Caractères différentiels des artères carotides chez les animaux non solipèdes.	628
1 ^{re} Artères carotides des carnassiers.	628
2 ^o Artères carotides du porc.	630
3 ^o Artères carotides des ruminants.	631
Comparaison des artères carotides de l'homme avec celles des animaux.	634
TROISIÈME SECTION. — DES VEINES.	636
CHAPITRE I. — Considérations générales.	636
CHAPITRE II. — Veines de la petite circulation, veines du système vasculaire à sang rouge, ou veines pulmonaires.	639
CHAPITRE III. — Veines de la circulation générale, ou veines du système vasculaire à sang noir.	639
Art. I. — Veines cardiaques ou coronaires.	639
Art. II. — Veine cave antérieure.	640
Veines jugulaires.	641
Racines de la jugulaire.	645
1 ^{re} Veine temporale superficielle.	645
2 ^o Veine maxillaire interne.	645
3 ^o Des sinus de la dure-mère.	646
Veines axillaires.	649
1 ^{re} Veine sous-scapulaire.	650
2 ^o Veine humérale.	650
3 ^o Veine de l'épéron ou sous-cutanée thoracique.	650
4 ^o Veines profondes de l'avant-bras.	651
5 ^o Veines superficielles de l'avant-bras.	651
6 ^o Veines métacarpiennes.	652
7 ^o Veines digitales.	652

8° Veines du pied ou de la région onglée.	652
a. De l'appareil veineux externe.	652
b. Appareil veineux interne ou intra-osseux.	656
Art. III. — Veine cave postérieure.	657
Veines diaphragmatiques.	659
Veine porte.	659
1° Racines de la veine porte.	660
2° Affluents collatéraux de la veine porte.	661
Veines rénales.	661
Veines spermaticues.	662
Veines lombaires.	662
Troncs pelvi-urinaux, ou veines iliaques primitives.	662
1° Veine iliaque interne.	663
2° Veine iliaque externe.	663
3° Veine fémorale.	663
4° Veine poplitée.	664
5° Veines profondes de la jambe.	664
6° Veines superficielles de la jambe.	664
7° Veines métatarsiennes.	665
8° Veines de la région digitale.	665
Caractères différentiels des veines chez les animaux autres que les solipèdes.	665
Comparaison des veines de l'homme avec celles des animaux.	667

QUATRIÈME SECTION. — DES LYPHATIQUES. 669

CHAPITRE I. — Considérations générales. 669

 Vaisseaux lymphatiques. 669

 Ganglions lymphatiques. 673

CHAPITRE II. — Des lymphatiques en particulier. 675

Art. I. — Du canal thoracique. 675

Art. II. — Des lymphatiques qui forment les affluents du canal thoracique. 678

 Lymphatiques du membre abdominal, du bassin, des parois abdominales et des organes pelvi-inguinaux. 679

 1° Ganglions sous-lombaires. 679

 2° Ganglions inguinaux profonds. 679

 3° Ganglions inguinaux superficiels. 679

 4° Ganglions poplités. 681

 5° Ganglions iliaques. 681

 6° Ganglions précruraux. 681

 Lymphatiques des viscères abdominaux. 681

 1° Ganglions et vaisseaux lymphatiques du rectum et du colon flottant. 681

 2° Ganglions et vaisseaux lymphatiques du colon replié. 682

 3° Ganglions et vaisseaux lymphatiques du cæcum. 682

 4° Ganglions et vaisseaux lymphatiques de l'intestin grêle. 682

 5° Ganglions et vaisseaux lymphatiques de l'estomac. 683

 6° Ganglions et vaisseaux lymphatiques de la rate et du foie. 683

 Ganglions et vaisseaux lymphatiques des organes contenus dans la cavité thoracique. 683

 Ganglions et vaisseaux lymphatiques des parois du thorax. 683

 Vaisseaux lymphatiques de la tête, du cou et du membre antérieur. 684

 1° Ganglions prépectoraux. 684

 2° Ganglions pharyngiens. 685

 3° Ganglions sous-maxillaires ou sous-glossiens. 685

 4° Ganglions préscapulaires. 685

 5° Ganglions brachiaux. 685

Art. III. — Grande veine lymphatique. 686

 Caractères différentiels des lymphatiques dans les animaux non solipèdes. 686

CHAPITRE III. — De l'appareil circulatoire chez les oiseaux. 689

Art. I. — Du cœur. 689

Art. II. — Des artères. 690

Art. III. — Des veines. 691

Art. IV. — Des lymphatiques. 692

LIVRE SIXIÈME

APPAREIL DE L'INNERVATION.

PREMIÈRE SECTION. — DU SYSTÈME NERVEUX EN GÉNÉRAL.	693
Conformation générale du système nerveux.	694
Structure du système nerveux.	695
Propriétés et fonctions du système nerveux.	697
DEUXIÈME SECTION. — DE L'AXE CENTRAL DU SYSTÈME NERVEUX.	701
CHAPITRE I. — Des parties enveloppantes et protectrices de l'axe cérébro-spinal.	701
De l'étui osseux qui loge l'axe central encéphalo-rachidien.	702
1° Du canal rachidien.	702
2° De la cavité crânienne.	702
Des enveloppes de l'axe encéphalo-rachidien.	703
1° De la dure-mère.	703
2° De l'arachnoïde.	706
3° De la pie-mère.	707
Caractères différentiels des parties enveloppantes et protectrices de l'axe cérébro-spinal dans les animaux autres que les solipèdes.	708
Comparaison des parties enveloppantes et protectrices de l'axe cérébro-spinal de l'homme avec celles des animaux.	709
CHAPITRE II. — De la moelle épinière.	709
Conformation extérieure de la moelle épinière.	709
Conformation intérieure et structure de la moelle épinière.	710
Caractères différentiels de la moelle épinière dans les mammifères domestiques autres que les solipèdes.	714
Comparaison de la moelle de l'homme avec celle des animaux.	714
CHAPITRE III. — De l'encéphale.	715
Art. I. — De l'encéphale dans son ensemble.	715
Art. II. — De l'isthme.	717
Conformation extérieure de l'isthme.	717
1° Du bulbe rachidien.	718
2° De la protubérance annulaire.	720
3° Des pédoncules cérébraux.	720
4° Des pédoncules cérébelleux.	720
5° De la valvule de Vieussens.	721
6° Des tubercules quadrijumeaux ou bigémérés.	722
7° Des couches optiques.	722
8° De la glande pinéale.	723
9° De la glande pituitaire.	724
Conformation intérieure de l'isthme.	724
1° Du ventricule moyen ou ventricule des couches optiques.	724
2° De l'aqueduc de Sylvius.	726
3° Du ventricule postérieur ou cérébelleux.	726
Structure de l'isthme.	726
Caractères différentiels de l'isthme dans les animaux autres que les solipèdes.	728
Comparaison de l'isthme de l'homme avec celui des animaux.	728
Art. III. — Du cervelet.	729
1° Conformation extérieure du cervelet.	729
2° Conformation intérieure et structure du cervelet.	731
Caractères différentiels du cervelet dans les animaux autres que les solipèdes.	731
Comparaison du cervelet de l'homme avec celui des animaux.	732
Art. IV. — Du cerveau.	732
Conformation extérieure du cerveau.	733
1° De la scissure interlobaire.	733
2° Des hémisphères cérébraux.	734

Conformation intérieure du cerveau.....	735
1° Du corps calleux.....	735
2° Des ventricules latéraux ou cérébraux.....	736
3° Du septum lucidum ou cloison transparente.....	737
4° Du trigone cérébral.....	737
5° Des hippocampes.....	738
6° Des corps striés.....	738
7° Des plexus choroïdes cérébraux et de la toile choroïdienne.....	739
Structure du cerveau.....	739
Caractères différentiels du cerveau dans les animaux autres que les solipèdes.....	742
Comparaison du cerveau de l'homme avec celui des animaux.....	742
TROISIÈME SECTION. — DES NERFS.....	743
CHAPITRE I. — Des nerfs crâniens ou encéphaliques.....	747
1° Première paire, ou nerfs olfactifs.....	749
2° Deuxième paire, ou nerfs optiques.....	750
3° Troisième paire, ou nerfs oculaires moteurs communs.....	752
4° Quatrième paire, ou nerfs palbétiques.....	753
5° Cinquième paire, ou nerfs trijumeaux.....	754
6° Sixième paire, ou nerfs oculaires moteurs externes.....	764
7° Septième paire, ou nerfs faciaux.....	764
8° Huitième paire, ou nerfs auditifs, ou nerfs acoustiques.....	771
9° Neuvième paire, ou nerfs glosso-pharyngiens.....	771
10° Dixième paire, ou nerfs vagues, nerfs pneumogastriques.....	772
11° Onzième paire, ou nerfs spinaux, ou nerfs accessoires des pneumogastriques.....	780
12° Douzième paire, ou nerfs grands hypoglosses.....	781
Caractères différentiels des nerfs crâniens dans les animaux autres que les solipèdes.....	782
Comparaison des nerfs crâniens de l'homme avec ceux des animaux.....	789
CHAPITRE II. — Nerfs rachidiens.....	793
Art. I. — Nerfs cervicaux (8 paires).....	794
Art. II. — Nerfs dorsaux (17 paires).....	796
Art. III. — Nerfs lombaires (6 paires).....	797
Art. IV. — Nerfs sacrés (5 paires).....	798
Art. V. — Nerfs coccygiens (6 à 7 paires).....	799
Art. VI. — Nerfs composés formés par les branches inférieures des branches rachidiennes.....	799
Nerfs diaphragmatiques.....	799
Plexus brachial.....	800
1° Branches diaphragmatiques.....	801
2° Branche de l'angulaire et du rhomboïde.....	801
3° Branche du grand dentelé, ou thoracique supérieure.....	801
4° Branches des muscles pectoraux, ou thoraciques inférieures.....	801
5° Branche sous-cutané thoracique.....	802
6° Branche du grand dorsal.....	802
7° Nerf axillaire ou circonflexe.....	802
8° Nerf de l'abducteur du bras ou du grand rond.....	803
9° Branches du sous-scapulaire.....	803
10° Nerf sus-scapulaire.....	803
11° Nerf brachial antérieur.....	803
12° Nerf radial.....	803
13° Nerf cubito-cutané ou cubital.....	805
14° Nerf cubito-plantaire ou médian.....	805
Caractères différentiels du plexus brachial dans les animaux autres que les solipèdes.....	809
Comparaison du plexus brachial de l'homme avec celui des animaux.....	811
Plexus lombo-sacré.....	816
1° Nerfs iliaque-musculaires.....	819
2° Nerf crural, ou fémoral antérieur.....	819
3° Nerf obturateur.....	819
4° Petit sciatique, ou nerfs lumbosacrés antérieurs et postérieurs.....	820
5° Nerf grand sciatique, ou grand fémoro-poplité.....	821
Branches collatérales.....	822

Branches terminales.....	824
Caractères différentiels du plexus lombo-sacré dans les animaux autres que les solipèdes.....	824
Comparaison du plexus lombo-sacré de l'homme avec celui des animaux.....	826
CHAPITRE III. — Du grand sympathique.....	828
1° Portion céphalique de la chaîne sympathique.....	831
2° Portion cervicale de la chaîne sympathique.....	831
3° Portion dorsale de la chaîne sympathique.....	834
4° Portion lombaire de la chaîne sympathique.....	835
5° Portion sacrée de la chaîne sympathique.....	836
Caractères différentiels du grand sympathique dans les animaux autres que les solipèdes.....	836
Comparaison du grand sympathique de l'homme avec celui des animaux.....	837
CHAPITRE IV. — Du système nerveux chez les oiseaux.....	837

LIVRE SEPTIÈME

APPAREILS DES SENS.

CHAPITRE I. — Appareil du toucher.....	841
Art. I. — De la peau proprement dite.....	841
Art. II. — Des appendices tégumentaires.....	843
Des poils.....	844
Des productions cornées.....	846
1° Du sabot des solipèdes.....	846
a. Des parties contenues dans le sabot.....	846
b. Description du sabot.....	851
2° Des ongles des ruminants et des pachydermes.....	858
3° Des ongles des carnassiers et des rongeurs.....	858
4° Des cornes froutales.....	859
5° Des châtaignes.....	859
CHAPITRE II. — Appareil du goût.....	859
Caractères différentiels de l'appareil du goût dans les animaux autres que les solipèdes.....	861
Comparaison de l'appareil du goût de l'homme avec celui des animaux.....	861
CHAPITRE III. — Appareil de l'odorat.....	862
CHAPITRE IV. — Appareil de la vision.....	862
Art. I. — Organe essentiel de la vision, ou globe de l'œil.....	862
Des membranes de l'œil.....	863
1° De la sclérotique.....	863
2° De la cornée transparente.....	864
3° De la choroïde.....	865
4° De l'iris.....	867
5° De la rétine.....	868
Des milieux de l'œil.....	870
1° Du cristallin.....	870
2° Du corps vitré.....	871
3° De l'humeur aqueuse.....	871
Art. II. — Organes accessoires de l'appareil de la vision.....	871
Cavité orbitaire.....	871
Muscles moteurs du globe de l'œil.....	872
Des voiles protecteurs de l'œil.....	873
1° Des paupières.....	873
2° Corps clignotant.....	876
Appareil lacrymal.....	877
Caractères différentiels de l'appareil de la vision dans les animaux autres que les solipèdes.....	878
Comparaison de l'appareil de la vision de l'homme avec celui des animaux.....	879

CHAPITRE V. — Appareil de l'audition.	880
Art. I. — Oreille interne ou labyrinthe.	880
Du labyrinthe osseux.	880
1° Du vestibule.	881
2° Des canaux demi-circulaires.	881
3° Du limaçon.	881
Du labyrinthe membraneux.	882
1° Du vestibule membraneux.	882
2° Canaux demi-circulaires membraneux.	882
3° Du limaçon membraneux.	882
Liquides du labyrinthe.	883
Distribution et terminaison du nerf auditif dans le labyrinthe membraneux.	884
Art. II. — Oreille moyenne ou caisse du tympan.	884
1° Membrane du tympan.	884
2° Promontoire, fenêtre ovale, fenêtre ronde.	885
3° Cellules mastoïdiennes.	886
4° Chaine des osselets de l'oreille moyenne.	886
5° Membrane muqueuse de la caisse du tympan.	887
6° Trompe d'Eustache.	887
7° Pêches gutturales.	888
Art. III. — De l'oreille externe.	889
Du conduit auditif externe.	889
De la conque ou pavillon.	890
1° Charpente cartilagineuse de la conque.	890
2° Muscles de l'oreille externe.	890
3° Coussinet adipeux de l'oreille externe.	894
4° Téguments de l'oreille externe.	894
Caractères différentiels de l'appareil de l'audition chez les animaux autres que les solipèdes.	894
Comparaison de l'appareil de l'audition de l'homme avec celui des animaux.	895

LIVRE HUITIÈME

APPAREILS DE LA GÉNÉRATION.

CHAPITRE I. — Organes génitaux du mâle.	896
Des testicules ou organes sécréteurs du sperme.	896
1° Description de la gaine vaginale.	897
2° Description des testicules.	898
Appareil d'excrétion du sperme.	903
1° De l'épididyme et du canal déférent.	903
2° Des vésicules séminales et des canaux éjaculateurs.	904
3° Du canal de l'urèthre.	906
4° Des glandes annexées au canal de l'urèthre.	908
5° Du corps caverneux.	909
6° Du pénis ou de la verge.	910
Caractères différentiels des organes génitaux du mâle dans les mammifères domestiques autres que les solipèdes.	913
Comparaison des organes génitaux de l'homme avec ceux des animaux.	919
CHAPITRE II. — Organes génitaux de la femelle.	921
1° Des ovaires.	922
2° Des trompes utérines, trompes de Fallope, ou oviductes.	925
3° De l'utérus ou de la matrice.	926
4° Du vagin.	928
5° De la vulve.	930
6° Des mamelles.	932
Caractères différentiels des organes génitaux de la femelle dans les mammifères domestiques autres que les solipèdes.	933
Comparaison des organes génitaux de la femme avec ceux des femelles domestiques.	936

CHAPITRE III. — Appareils de la génération chez les oiseaux.....	938
1° Organes génitaux du mâle.....	938
2° Organes génitaux de la femelle.....	939

LIVRE NEUVIÈME

EMBRYOLOGIE.

CHAPITRE I. — De l'œvule et de ses modifications après la fécondation...	940
Art. I. — De l'œvule.....	940
Art. II. — Modifications de l'œvule jusqu'à l'apparition de l'embryon.....	940
Art. III. — Développement des feuillets blastodermiques.....	943
Feuillet externe.....	943
Feuillet moyen.....	943
Feuillet interne.....	945
CHAPITRE II. — Des enveloppes du fœtus des solipèdes.....	945
1° Du chorion.....	946
2° De l'amnios.....	946
3° De l'allantoïde.....	947
4° De la vésicule ombilicale.....	949
5° Du placenta.....	950
6° Du cordon ombilical.....	950
Caractères différentiels des annexes du fœtus dans les animaux domestiques autres que les solipèdes.....	953
Comparaison des annexes du fœtus humain avec celles du fœtus des animaux....	954
CHAPITRE III. — Développement du fœtus.....	955
Art. I. — Formation de l'embryon.....	955
Développement de la cerce dorsale et des lames vertébrales.....	955
Développement des lames latérales et des lames céphaliques.....	956
Art. II. — Développement des divers organes de l'économie animale.....	956
Développement du système nerveux.....	956
Développement des organes des sens.....	958
Développement de l'appareil locomoteur.....	961
Développement de l'appareil circulatoire.....	963
Développement de l'appareil respiratoire.....	963
Développement de l'appareil digestif.....	968
Développement de l'appareil génito-urinaire.....	971
CHAPITRE IV. — De l'œuf des oiseaux.....	974
Table des matières.....	976

FIN DE LA TABLE DES MATIÈRES.

5682325



BEAUMONT ET BOUCHARD. Nouveaux Éléments d'anatomie descriptive et d'embryologie, par H. BEAUMONT et H. BOUCHARD, professeurs agrégés à la Faculté de médecine de Strasbourg. Paris, 1868, 1 vol. grand in-8 de xvi-1600 pages avec 404 figures. 18 fr.

BERT. Leçons sur la physiologie comparée de la respiration, par Paul BERT, professeur à la Faculté des sciences. Paris, 1880, 1 vol. in-8 avec 120 figures. 10 fr.

BOULEY. Rapport sur la rage considéré au point de vue de l'hygiène publique, de la police sanitaire et de la prophylaxie, par H. BOULEY, inspecteur général des écoles vétérinaires, membre de l'Institut. Administration des sciences. Paris, 1863, in-8. 1 fr. 50

BOURBOIS. Traité pratique de la pustule maligne et de l'ordène malin, ou des deux formes du charbon externe chez l'homme, par J. BOURBOIS, médecin en chef de l'Hôpital d'Étampes. Paris, 1861, in-8 de 316 pages. 5 fr. 50

COLIN. Traité de physiologie comparée des animaux domestiques, par G. COLIN, professeur à l'École vétérinaire d'Alfort. Deuxième édition, revue et corrigée. Paris, 1871, 2 vol. in-8. Chaque volume 600 pages avec 200 figures. 2 fr. 50

Dictionnaire de médecine, de chirurgie, de pharmacie et des sciences accessoires et de l'art vétérinaire, publié par J.-P. BOUVERIE et P. LÉON, sous la direction de M. L. LITTRE, membre de l'Institut de France, et Ch. LÉON, professeur à la Faculté de médecine de Paris. Ouvrage continué par la Société de médecine vétérinaire, sous la direction de M. L. LITTRE, et de plusieurs de ses divers membres. Paris, 1861, 1 vol. in-8 de 1600 pages 2 colonnes, avec 200 figures. 15 fr. 50

GAILLET ET MIGNON. Nouveau Traité des vices rédhibitoires, ou Jurisprudence vétérinaire, contenant la législation et la garantie dans les ventes et échanges d'animaux domestiques, la prescription à suivre, la description des vices rédhibitoires, les résultats des expériences, procès-verbaux et rapports judiciaires, et un précis des décisions judiciaires, par M. Ch. GAILLET, ancien avocat au Conseil d'État et à la Cour de Cassation, et J. MIGNON, ex-chef du service à l'École vétérinaire d'Alfort. Traité qui sert de guide au juriste et au vétérinaire, et qui est d'un grand secours à l'exercice de la médecine vétérinaire. Paris, 1864, in-18 jans de 352 pages. 1 fr. 50

LEFÈVRE ET THOUVENOT. Anatomie chirurgicale des principaux animaux domestiques, ou Recueil de 30 planches représentant : 1° l'anatomie des régions du cheval, du bœuf, du mouton, etc., sur lesquelles on pratique les opérations les plus importantes ; 2° les divers états des dents du cheval, du bœuf, du mouton, du chien, mouton, etc., de ce dernier, etc. Les malade de clinique vétérinaire. An un texte explicatif, par C. LEFÈVRE, membre de l'Académie de médecine, et A. THOUVENOT, professeur à la Faculté de Paris. Paris, 1828, grand in-folio, 33 planches coloriées. 12 fr.

MAGENDIE. Phénomènes physiques de la vie. Paris, 1822, 3 vol. in-8. 10 fr.

NOREL. Traité élémentaire d'histologie humaine, précédé d'un Exposé des méthodes d'observer au microscope, par C. NOREL, professeur à la Faculté de médecine de Strasbourg. Paris, 1863, 1 vol. in-8 de 200 pages, avec un atlas de 33 planches dessinées d'après nature par le docteur A. Villenot, professeur à l'École de Vétérinaire. 12 fr.

RAYER. De la morve et du farcin chez l'homme. Paris, 1813, in-8, avec 100 figures coloriées. 6 fr.

REISEL. Recherches pratiques et expérimentales sur l'agronomie, par J. REISEL, correspondant de l'Institut de France. Paris, 1861, in-8 avec 10 planches gravées. 6 fr.



